

Pathologisch-anatomische Diagnostik : nebst Anleitung zur Ausführung von Obductionen sowie von pathologisch-histologischen Untersuchungen / von Johannes Orth.

Contributors

Orth, Johannes, 1847-1923.

Publication/Creation

Berlin : August Hirschwald, 1900.

Persistent URL

<https://wellcomecollection.org/works/a7d3dd2q>

License and attribution

The copyright of this item has not been evaluated. Please refer to the original publisher/creator of this item for more information. You are free to use this item in any way that is permitted by the copyright and related rights legislation that applies to your use.

See rightsstatements.org for more information.



Wellcome Collection
183 Euston Road
London NW1 2BE UK
T +44 (0)20 7611 8722
E library@wellcomecollection.org
<https://wellcomecollection.org>



131 A

22102095460

Med
K19016







Pathologisch-anatomische

DIAGNOSTIK

1900

nebst Anleitung zur Ausführung von

Obductionen

sowie von

pathologisch-histologischen Untersuchungen

von

Dr. Johannes Orth,

o. ö. Professor der allgemeinen Pathologie und pathologischen Anatomie,
Director des pathologischen Institutes in Göttingen.

Sechste,

durchgesehene und vermehrte Auflage.

Mit 411 Abbildungen.

Berlin 1900.

Verlag von August Hirschwald.

N.W. Unter den Linden 68.

7 914 460 .

Das Recht der Uebersetzung bleibt vorbehalten.

WELLCOME INSTITUTE LIBRARY	
Coll.	we!@Omec
Call No.	Q2



Aus dem Vorwort zur ersten Auflage.

Das Werkchen, welches ich hiermit der Oeffentlichkeit übergebe, ist aus einem praktischen Bedürfnisse hervorgegangen, welches sich besonders in Berlin, dem Sitze der Centralprüfungs-Commission für praktische Aerzte und Physici geltend gemacht hat, besonders seitdem nach Aufnahme der pathologischen Anatomie als selbstständigen Prüfungsgegenstandes, sowohl in theoretischer wie in praktischer Beziehung, in das Reglement für das Staatsexamen und nach Emanation des neuen Regulativs für das Verfahren der Gerichts-Aerzte bei den gerichtlichen Untersuchungen menschlicher Leichen die Anforderungen gegen früher bedeutend gesteigert worden sind. So vorzüglich auch die Handbücher der pathologischen Anatomie sind, welche wir besitzen, so haben sie doch alle ihrem Plane gemäss zu wenig Rücksicht auf die praktische Seite der pathologischen Anatomie genommen und es existirt in der That kein Buch, welches eine ausführliche Anleitung zur Ausführung von Sectionen und zugleich eine Anleitung zur Erkennung der pathologischen Veränderungen an den frischen Organen und zur Stellung der Diagnose enthielte. Nun ist ja von vorn herein klar, dass diese rein praktischen Kenntnisse auch nur durch die Praxis an der Leiche vollkommen beschafft werden können, allein um diese Praxis recht fruchtbringend zu machen, gehören theoretische Vorkenntnisse über den Gang und die Methode der Untersuchung und über die an den einzelnen Theilen überhaupt vorkommenden Veränderungen und die sie charakterisirenden Eigenschaften, um so mehr als die meisten sowohl der Studirenden wie der Aerzte im Allgemeinen nur wenig Gelegenheit zur praktischen Uebung haben. Diese Vorkenntnisse für die Praxis möchte ich in diesem Buche geben und ich wünschte, dass dasselbe auch von diesem Gesichtspunkte aus beurtheilt werden möchte.

Durch eine mehrjährige Lehrthätigkeit nach beiden Richtungen hin habe ich einige Erfahrung über diejenigen Punkte, welche den Studirenden und Aerzten am meisten Schwierigkeiten machen, sowie über die Irrthümer, welche am leichtesten begangen werden, ich habe mich deshalb bemüht, grade diese Punkte recht klar zu stellen und vor diesen Irrthümern zu bewahren. Die Folge davon ist gewesen, dass manche, anscheinend geringfügigere Dinge vielleicht ausführlicher und weitläufiger erörtert worden sind, als andere, wichtigere — eine Unregelmässigkeit, welche ich eben durch die Rücksicht auf das praktische Bedürfniss zu entschuldigen bitte.

Sowohl bei der Eintheilung des Stoffes, als auch bei den Angaben über die Ausführung der Section habe ich mich an das neue preussische Regulativ für Gerichts-Aerzte gehalten, welches übrigens genau dieselbe Sectionsmethode vorschreibt, wie sie seit lange im pathologischen Institute in Berlin geübt wird. In dem diagnostischen Theile habe ich nicht nur die makroskopischen, sondern auch die mikroskopischen Verhältnisse besprochen, letztere aber nur in soweit, als sie sich bei der frischen Untersuchung oder doch ohne weitläufigere Vorbereitungen verificiren lassen. Wer ausführlichere Untersuchungen anstellen will, findet in den betreffenden Lehrbüchern das Nöthige.

Berlin, 1. Mai 1876.

J. Orth.



Vorwort zur fünften Auflage.

Schon bei den früheren Neu-Auflagen glaubte ich über den in dem Vorwort zur 1. Auflage gezogenen Rahmen, besonders in Betreff der Angaben über die mikroskopische Technik hinausgehen zu müssen, um den Fortschritten der Wissenschaft gerecht zu werden, und hatte daher die Diagnostik zu einem Grundriss der pathologischen Anatomie mit Einschluss der klinischen Mikroskopie erweitert. Ich habe in dieser neuen Auflage mich bemüht, eine grössere Vollständigkeit zu erzielen, indem ich besonders auch die Sinnesorgane in den Bereich der Betrachtungen gezogen und noch mehr wie früher die klinische Diagnostik, soweit sie auf pathologisch-anatomischen Untersuchungen beruht, berücksichtigt habe. Ob ich recht daran gethan habe, ausser einigen auf die Technik bezüglichen Bildern auch den grössten Theil der in meinem Lehrbuch der speciellen pathologischen Anatomie vorhandenen Abbildungen für die Diagnostik zu verwerthen, mag der Erfolg lehren. Da das Werk durch alle diese Aenderungen einen erheblich grösseren Umfang erlangt hat, so trage ich Bedenken, den seitherigen Titel Compendium beizubehalten; ich könnte ihn wohl durch „Lehrbuch“ ersetzen, ziehe es aber vor, ihn einfach wegzulassen, um möglichst wenig zu verändern.

Göttingen, Weihnachten 1893.

J. Orth.

Vorwort zur sechsten Auflage.

Durch eine systematischere Gestaltung des allgemeinen Theiles, sowie eine Berücksichtigung neuer Errungenschaften der Wissenschaft und Technik habe ich mich bestrebt, die „Diagnostik“ in dem im Vorwort zur 5. Auflage angegebenen Sinne immer vollkommener zu gestalten. Möge sie auch fernerhin wie seither sich Freunde erwerben.

Göttingen, 5. August 1899.

J. Orth.





Inhalts-Verzeichniss.

Zugleich kurze Recapitulation des Ganges der Obduction.

	Seite
Einleitung	1
I. Allgemeiner Theil.	
a. Allgemeine Sectionstechnik	2
Vorbereitungen zur Section	3
Instrumente zur Section und ihr Gebrauch	4
Verhalten während und nach der Section	6
b. Allgemeine makroskopische Diagnostik, Protokollirung.	7
c. Allgemeine mikroskopische Technik	14
Härtung	—
Instrumente zur mikroskopischen Untersuchung	16
Färbemittel	22
d. Allgemeine mikroskopische Diagnostik	28
Untersuchung von Bakterien	29
Untersuchung von Geschwülsten	33
II. Besonderer Theil.	
A. Aeussere Besichtigung.	
1. Aeussere Untersuchung des Körpers im allgemeinen	37
a. Allgemeine Körperverhältnisse	—
b. Die Zeichen des Todes und der Verwesung	39
2. Aeussere Untersuchung der einzelnen Körpertheile	40
3. Aeussere Untersuchung neugeborener Kinder	41
4. Krankheiten der Haut und des Unterhautgewebes	43
a. Allgemeine Veränderungen	—
1. der Epidermis	—
2. der Cutis	44
b. Die einzelnen Erkrankungen	—
B. Innere Besichtigung.	
I. Rückenmarkshöhle	74
a. Weichtheile und Knochen	—
b. Rückenmark und seine Häute	75

	Seite
a. Allgemeine Verhältnisse	75
b. Die einzelnen Erkrankungen	76
1. der Dura mater	—
2. der Pia mater	77
3. des Rückenmarks	—
II. Kopfhöhle	87
1. Beinhaut	88
2. Knochen von aussen	—
a. Allgemeine Verhältnisse	—
b. Die einzelnen Erkrankungen	92
3. Knochen von innen	95
4. Harte Hirnhaut der Convexität von aussen	96
a. Die Haut selbst	—
b. Längsblutleiter	97
5. Harte Hirnhaut der Convexität von innen	98
6. Weiche Hirnhaut der Convexität	102
7. Die Herausnahme des Gehirns	105
8. Weiche Hirnhaut der Grundfläche	106
a. Grosse Gefässe derselben	—
b. Die Pia selbst	108
9. Gehirn von aussen	110
10. Innere Untersuchung des Gehirns	114
a. Kammern des Gehirns	—
1. Abnormer Inhalt (Erweiterung)	115
2. Ependym	116
3. Tela und Plexus chorioidei	117
b. Section des Grosshirns	118
1. Section der Halbkugeln	—
2. Section der grossen Ganglien	119
c. Vierter Ventrikel	120
d. Kleinhirn	121
e. Pons und Medulla oblongata	—
f. Andere Methoden der Gehirnsection	—
g. Mikroskopische Untersuchung des Gehirns	123
h. Erkrankungen des Gehirns	—
11. Dura mater und Knochen der Basis	135
12. Gesicht	137
a. Ohrspeicheldrüse	—
b. Gesichtsknochen	140
13. Nasenhöhle	142
14. Sehorgan	145
1. Allgemeine Verhältnisse	146
2. Die einzelnen Erkrankungen	150
15. Gehörorgan	164
1. Allgemeine Verhältnisse	166
2. Die besonderen Erkrankungen	167
III. Brust- und Bauchhöhle	174
1. Aeussere Weichtheile	176
a. Fettpolster	—
b. Muskeln	—
c. Brustdrüse	178
2. Besichtigung der Bauchhöhle	186
a. Lage der Organe	—
b. Farbe (Blutgehalt)	189

c. Abnormer Inhalt	190
d. Zwerchfellstand	193
a. Section der Brusthöhle	—
1. Brustkorb von aussen	—
2. Eröffnung des Brustkorbes	195
3. Knochen des Brustkorbes von innen	197
a. Brustbein	—
b. Rippen	—
c. Sternoclaviculargelenk und Schlüsselbein	198
4. Besichtigung der Brusthöhle	—
a. Beschaffenheit der vorliegenden Lungentheile	—
b. Pleurahöhlen	199
5. Mittelfell und sein Inhalt	—
a. Bindegewebe	—
b. Mediastinale Lymphknoten	—
c. Thymus	—
6. Herzbeutel	201
a. Inhalt	—
b. Erkrankungen	202
c. Subpericardiales Fettgewebe	206
7. Herz	—
a. Aeussere Untersuchung	—
b. Eröffnung in der Leiche	209
c. Blut	210
d. Herausnahme und weitere Eröffnung	219
e. Innere Untersuchung des Herzens	221
1. Allgemeine Verhältnisse	—
2. Die einzelnen Erkrankungen	222
Anfangstheil der Aorta und Coronariae	240
8. Lungen	241
a. Lungenfell	—
b. Aeussere Untersuchung der einzelnen Lungenabschnitte	243
c. Innere Untersuchung der Lungen	246
1. Allgemeine Verhältnisse	—
2. Die einzelnen Erkrankungen	247
a) des Parenchyms und der kleinsten Bronchien	248
β) der grösseren Bronchien	285
γ) der Lungengefässe	288
δ) der bronchialen Lymphknoten	290
9. Rippenfell und hintere Abschnitte der Rippen	291
10. Halsorgane	292
a. Sectionsmethode	—
b. Untersuchung der einzelnen Theile	293
1. Grosse Gefässe und Nerven	—
2. Mundhöhle und Rachen	294
3. Speiseröhre	303
4. Kehlkopf und Luftröhre	308
Untersuchung der Sputa	317
5. Mundspeicheldrüsen	319
6. Schilddrüse	—
7. Lymphknoten des Halses	323
11. Tiefe Halsmuskeln und Halswirbelsäule	—
12. Lungenprobe bei neugeborenen Kindern	—
b. Section der Bauchhöhle	324
1. Bauchfell der vorderen Bauchwand	325
2. Netz	326
3. Milz	329
a. Aeussere Untersuchung	—

	Seite
1. Allgemeine Verhältnisse	329
2. Milzkapsel	331
b. Innere Untersuchung	332
4. Nieren und Nebennieren	342
a. Nebennieren	344
b. Nieren	347
1. Nierenkapseln	348
2. Aeussere Untersuchung des Nierengewebes	—
a. Allgemeine Verhältnisse	—
b. Die besonderen Veränderungen	350
3. Innere Untersuchung des Nierengewebes	352
a. Allgemeine Verhältnisse	—
b. Die einzelnen Erkrankungen	354
4. Kelche, Becken, Harnleiter	387
5. Beckenorgane	390
a. Blaseninhalt	391
b. Allgemeine Sectionsmethode	394
c. Blase und Harnröhre	395
1. Blase	—
2. Harnröhre	403
d. Penis	405
e. Vorsteherdrüse	407
f. Samenbläschen und Samenleiter	411
g. Hoden, Nebenhoden und Samenstränge	412
1. Samenstrang und Scheidenhaut	—
2. Aeussere Untersuchung des Hodens und Nebenhodens	415
3. Innere Untersuchung des Hodens und Nebenhodens	—
h. Vulva	422
i. Scheide	425
k. Gebärmutter	431
1. Aeussere Untersuchung	—
2. Innere Untersuchung	435
a. Allgemeine Verhältnisse	—
b. Die einzelnen Erkrankungen	438
l. Parametrien und breite Mutterbänder	463
m. Eileiter	465
n. Eierstöcke	469
o. Becken-Bauchfell	481
p. Ei und seine Bestandtheile	483
1. Ectope Schwangerschaft	—
2. Veränderungen der Frucht, Fehlgeburt	487
3. Eihäute und Mutterkuchen	489
4. Nabelschnur	495
5. Fruchtwasser	496
q. Mastdarm	—
6. Zwölffingerdarm und Magen	503
a. Aeussere Untersuchung	—
1. Allgemeine Verhältnisse	504
2. Veränderungen der Serosa	505
b. Innere Untersuchung	—
1. Inhalt	—
2. Schleimhaut des Zwölffingerdarms	509
3. Magenschleimhaut	510
c. Untersuchung des Magens bei Vergiftungen	526
1. Untersuchungsmethode	—
2. Die durch Gifte erzeugten Veränderungen	527
7. Ligamentum hepato-duodenale	529

Seite

a. Ductus choledochus	529
b. Pfortader und Leberarterie	531
8. Gallenblase und Leber	532
a. Gallenblase	533
1. Aeussere Untersuchung	—
a. Allgemeine Verhältnisse	—
b. Serosa	—
2. Innere Untersuchung	534
a. Inhalt	—
b. Wandung	536
b. Leberpforte, besonders portale Lymphknoten	538
c. Leber	—
1. Aeussere Untersuchung	—
a. Allgemeine Verhältnisse	—
b. Leberkapsel	541
2. Innere Untersuchung	542
a. Allgemeine Verhältnisse	—
1. des Gewebes im Ganzen	—
2. der einzelnen Läppchen	543
b. Die einzelnen Erkrankungen	545
9. Bauchspeicheldrüse	573
a. Drüsengewebe	—
b. Ausführungsgänge	575
10. Ganglion coeliacum	576
11. Gekröse	577
a. Bindegewebe desselben	—
b. Mesenteriale Lymphknoten	—
c. Grosse Gefässe des Gekröses	580
12. Darm	581
a. Aeussere Untersuchung	—
1. Allgemeine Verhältnisse	—
2. Bauchfellüberzug	582
b. Eröffnung des Darmes	585
c. Darminhalt (Untersuchung der Stuhlgänge Lebender)	586
d. Darmwandung, besonders Schleimhaut	595
1. Allgemeine Verhältnisse	—
2. Die einzelnen Erkrankungen	597
Wurmfortsatz	619
13. Grosse Gefässe und die sie begleitenden Lymphknoten	621
a. Venen	622
b. Arterien, besonders Aorta	627
c. Retroperitoneale Lymphknoten	639
d. Ductus thoracicus	640
14. Innere Muskeln des Rumpfes	641
a. Diaphragma	—
b. Ileopsoas	—
15. Wirbelsäule von innen	642
16. Knöchernes Becken	647
IV. Gliedmassen	650
1. Lymphknoten	—
2. Lymphgefässe	656
3. Blutgefässe	657
4. Nerven	—
5. Muskeln	660
6. Sehnen, Sehnenscheiden und Schleimbeutel	668
7. Gelenke	669

	Seite
a. Aeussere Untersuchung	669
b. Innere Untersuchung	671
1. Inhalt	—
2. Innere Gelenkbänder	—
3. Synovialhaut	672
4. Gelenkflächen	673
5. Die einzelnen Erkrankungen der Gelenke im Ganzen	677
8. Knochen	684
1. Allgemeine Untersuchung der Knochen im Ganzen	685
2. Untersuchung der einzelnen Bestandtheile der Knochen	687
a. Beinhaut	—
b. Knochengewebe	691
c. Mark	700
3. Erkrankungen der Knochen im Ganzen	707
Register	717



Einleitung.

Die pathologisch-anatomische Diagnostik hat es in erster Linie mit Leichentheilen zu thun, die durch die Leichenöffnung (Section, Obduction, Autopsie, post mortem) gewonnen wurden. Manche für die Diagnose wichtige Verhältnisse können nur bei der Section selbst festgestellt werden, es ergibt sich deshalb ganz von selbst, dass mit der Anleitung zur Diagnosenstellung auch eine Anleitung zur Ausführung von Obductionen verbunden wird. Aber die Diagnostik hat sich auch zu beschäftigen mit allen jenen Dingen, welche vom Lebenden stammen, sei es dass sie durch natürliche Mittel entfernt, sei es dass sie durch ärztliche Eingriffe gewonnen wurden. Diesen Theil könnte man die klinische pathologisch-anatomische Diagnostik nennen.

Die Diagnose kann eine makroskopische und eine mikroskopische sein; beide gehören zusammen, es muss also neben der Anleitung zur Diagnosenstellung mit blossem oder höchstens mit einer Lupe bewaffnetem Auge, welche in erster Linie in Betracht kommt, auch noch eine Anleitung zur mikroskopischen Diagnostik gegeben werden, die wiederum mit technischen Anweisungen, mit einer Anleitung zu pathologisch-histologischen Untersuchungen verbunden sein muss.

Da nun nach allen diesen Richtungen hin sowohl allgemeine wie besondere Unterweisungen nothwendig sind, so ist die Gliederung dieses Buches in einen allgemeinen und einen besonderen Theil ohne weiteres gegeben. In jenem werde ich allgemeine Angaben machen, einerseits über die Methode der Obductionen, die dazu nöthigen Instrumente und ihren Gebrauch, sowie über die Anstellung makroskopischer Untersuchungen, andererseits über die mikroskopische Technik und die mikroskopische Diagnose, in diesem werde ich dem Gange der Obduction entsprechend die einzelnen Körpertheile bzw. Organe sowohl in Rücksicht auf Sectionstechnik, wie auf makro- und mikroskopische Untersuchung betrachten, sowohl im allgemeinen, wie in Rücksicht auf die vorkommenden wichtigsten Veränderungen, so dass damit zugleich ein Grundriss der pathologischen Morphologie des ganzen Körpers gegeben wird. Die Gegenstände der klinischen pathologisch-anatomischen Diagnostik werden bei denjenigen Organen, von welchen sie herkommen, berücksichtigt.

I. Allgemeiner Theil.

a. Allgemeine Sectionstechnik.

Die Oeffnung einer menschlichen Leiche kann in verschiedener Absicht vorgenommen werden und je nach der Absicht kann auch die Methode eine verschiedene sein. Soll bloss die im Leben gestellte Diagnose bestätigt oder eine bestehende Unklarheit über den Zustand eines oder selbst einiger Organe aufgeklärt werden, so genügt es, die betreffenden Theile ohne Rücksicht auf die übrigen herauszuschneiden und zu untersuchen. Sobald man aber nicht bloss die nächsten Bedürfnisse des Praktikers befriedigen, sondern sich vom Standpunkte des pathologischen Anatomen über den Zustand des Körpers unterrichten will, so muss man in streng methodischer Weise den ganzen Körper untersuchen, weil man nur so sich ein Bild über die Gesamtveränderungen, welche irgend eine Krankheit im Körper bewirkt, verschaffen kann, nur so die Verbindungen verschiedener Erkrankungen, die latenten krankhaften Veränderungen an diesem oder jenem Organe u. s. w. kennen zu lernen vermag. Drittens kann eine Obduction vorgenommen werden, um über die unbekannte Todesursache oder über die unbekannte Krankheit Aufschlüsse zu geben und hierbei muss natürlich erst recht eine genaue und methodische Untersuchung vorgenommen werden, weil sonst zu leicht ein wichtiger Punkt übersehen werden könnte. Es deckt sich zum Theil mit dieser Gruppe die vierte, bei welcher für gerichtliche Zwecke die Obduction ausgeführt wird. Man hat früher die gerichtlichen Sectionen in Gegensatz gebracht zu den sogenannten pathologischen und die Untersuchung der Organe auf pathologische Veränderungen, die nicht unmittelbar mit der gerichtlichen Frage zusammenhängen, vernachlässigt, allein mit Unrecht, da man nie vorher wissen kann, welche Wichtigkeit die krankhaften Zustände irgend eines Organes im Laufe der Untersuchung noch erlangen können, und da es später nur dann möglich ist, über die Todeskrankheit, die Todesursache, die Zustände einzelner Organe u. s. w. ein sachverständiges Urtheil abzugeben, wenn bei der Obduction das Verhalten sämtlicher Organe festgestellt worden ist. Es haben deshalb die neuen deutschen Regulative für das Verfahren der Gerichtsärzte eine genaue methodische Untersuchung und Beschreibung sämtlicher Theile der Leiche nach

allen Richtungen hin vorgeschrieben, so dass also jetzt eine gerichtliche Obduction von einer pathologischen nur noch dadurch verschieden ist, dass sie Alles, was dem gerichtlichen Zwecke dient, mit grösserer Genauigkeit und Vollständigkeit behandelt, als es bei einer gewöhnlichen Section nöthig ist.

Das Haupterforderniss einer jeden genauen Obduction ist das, dass niemals ein Theil aus seiner Lage gebracht wird, bevor nicht sein Verhältniss zur Umgebung festgestellt ist, und dass kein Theil entfernt wird, durch dessen Herausnahme die spätere Untersuchung anderer Theile beeinträchtigt wird.

Die in dem preussischen Regulativ vorgeschriebene Methode entspricht derjenigen, welche durch Virchow*) im pathologischen Institut in Berlin eingeführt worden ist; da sie den oben angegebenen Erfordernissen vollständig gerecht wird, so soll sie den folgenden Anweisungen zu Grunde gelegt werden. Es wird dabei aber ausdrücklich bemerkt, dass diese Methode nur ein allgemeines Schema darstellen soll, von welchem im gegebenen besonderen Falle nicht nur abgewichen werden kann, sondern öfters sogar abgewichen werden muss, um den vorher angegebenen Haupterfordernissen einer guten Section Genüge zu leisten bzw. die für die Erklärung des Krankheitsverlaufs oder für die Feststellung der Todesursache wichtigeren Untersuchungen gegenüber den minder wichtigen in den Vordergrund zu schieben.

Die **Section** gliedert sich zunächst in A. die äussere Besichtigung nebst Untersuchung der äusseren Bedeckungen, und B. die innere Besichtigung oder eigentliche Leichenöffnung, bei welcher der Reihe nach die Wirbel-, Kopf-, Brust- und Bauchhöhle mit ihrem Inhalt, sowie die Gliedmaassen berücksichtigt werden. Der Gang der Section für jeden einzelnen Abschnitt ergibt sich aus dem besonderen Theil, hier mache ich nur noch darauf aufmerksam, dass das Inhaltsverzeichnis dazu geeignet ist, schnell den Gang der Obduction wie der Untersuchung in's Gedächtniss zurückzurufen.

Vorbereitungen zur Section.

Sehr wichtig ist die Beschaffung eines hinreichend geräumigen, luftigen und hellen Raumes für die Obduction, da die feineren Organveränderungen nur bei guter Beleuchtung mit Sicherheit erkannt werden können. Künstliche Beleuchtung ist nicht gut, weil die Farben durch das Gelb des Lichtes gänzlich verändert werden und ausserdem störende Reflexe entstehen; es werden deshalb vom Regulativ Obductionen bei künstlichem Lichte, einzelne, keinen Aufschub gestattende Fälle ausgenommen, als unzulässig erklärt. Muss man bei künstlichem Lichte arbeiten, so kann eine sogen. Schusterkugel zur stärkeren Beleuchtung der gerade zu untersuchenden Stellen von Nutzen sein. Man kann sich eine solche sehr leicht herstellen, indem man ein kugeliges Koch-

*) Virchow hat selbst in einem eigenen Schriftchen: Die Sectionstechnik im Leichenhause des Charité-Krankenhauses etc., 4. Aufl., Berlin, Hirschwald 1893, seine Sectionsmethode ausführlich erörtert und durch Sectionsprotokolle erläutert.

kölbchen mit Wasser füllt. Zur Erzielung eines weisseren Lichtes kann man dem Wasser durch Methylenblau eine hellblaue Farbe verleihen. Eine solche Kugel kann auch zum Mikroskopiren benutzt werden. Hinsichtlich der Lagerung der Leiche ist darauf zu achten, dass der Obducent dieselbe bequem von ihrer rechten Seite her erreichen könne; ferner dass die Leiche nicht zu niedrig liege, weil es kaum möglich ist, eine Stunde lang oder noch länger mit gekrümmtem Rücken zu arbeiten. Freilich ist es oft schwer, in Privathäusern oder bei gerichtlichen Sectionen, wobei oft unter den ungünstigsten äusseren Verhältnissen obducirt werden muss, diesen Ansprüchen zu genügen, und es bleibt der Erfindungsgabe jedes Einzelnen überlassen, sich aus Tischen, Stühlen, festen Holzblöcken, Brettern u. s. w. ein passendes Lager für den Cadaver zusammensetzen*). In den meisten Fällen wird man sich einen Tisch und einige darüber zu legende Bretter oder eine alte Thüre u. s. w. verschaffen können. Der Kopf (bei Untersuchung des Gehirns), der Rücken (bei Untersuchung des Halses) werden durch einen Holzklötz, dessen eine Kante abgerundet und mit einem concaven Ausschnitt versehen ist, oder durch jedes beliebige Stück Holz, durch einen Ziegelstein u. s. w. gestützt.

Bei allen mit der Leiche vorzunehmenden Bewegungen, namentlich beim Transport derselben von einer Stelle zur anderen, ist thunlichst darauf zu achten, dass kein zu starker Druck auf einzelne Theile ausgeübt und dass die Horizontallage der grösseren Höhlen nicht erheblich verändert werde (Reg. § 8), weil sonst zu leicht künstliche Zerreissung einzelner Theile, Verschiebung derselben u. s. w. zustande kommen können.

Instrumente zur Section und ihr Gebrauch.

Was die Instrumente angeht, so enthält der § 5 des Regulativs eine Zusammenstellung der nothwendigsten:

4 bis 6 Skalpelle, davon 2 feinere mit grader und 2 stärkere mit bauchiger Schneide, 1 Scheermesser, 2 starke Knorpelmesser, 2 Pincetten, 2 Doppelhaken, 2 Scheeren, eine stärkere, deren einer Arm geknöpft, der andere spitzig ist, 1 Darmscheere, 1 Tubulus mit drehbarem Verschluss, 1 grobe und 2 feine Sonden, 1 Säge, 1 Meissel und 1 Schlägel, 1 Knochenscheere, 6 krumme Nadeln von verschiedener Grösse (Packnadeln), 1 Tasterzirkel, 1 Meterstab mit Eintheilung in Centimeter und Millimeter (oder ein Meterband von Stahl), 1 Mensurirgefäss mit Eintheilung in 100, 50 und 25 Cubikcentimeter, 1 Waage mit Gewichtsstücken bis zu 10 Pfund, 1 gute Lupe, blaues und rothes Reagenzpapier. Es wäre noch hinzuzufügen ein Instrument zu Eröffnung des Rückenmarkscanals (Rhachiotom), wozu gewöhnlich eine gekrümmte, mit 2 parallelen verstellbaren Blättern versehene Säge benutzt wird, ferner 1 oder 2 Stichsägen, die besonders bei der Untersuchung der Knochen an der Schädelbasis nöthig sind, endlich mehrere Schwämme und ein Schöpfgefäss, als welches übrigens jede Tasse u. s. w. dienen kann.

*) Ein zerlegbarer Obductionstisch, welcher mit den nothwendigsten Hilfsapparaten in einem 90 Ctm. hohen, 80 Ctm. breiten und 38 Ctm. tiefen Futteral Platz findet, ist von Dr. Kley, Kreiswundarzt in Rahden, Kreis Lübbecke, construirt worden. Ich besitze keine eigenen Erfahrungen über denselben.

Je schärfer die Messer sind, desto besser lässt sich sectioniren. Für die Benutzung der Messer gilt die Regel, dass sie nicht wie bei der normalanatomischen Präparation wie eine Schreibfeder gehalten, sondern in die volle Faust gefasst werden, so dass der Daumen an die linke, die übrigen Finger an die rechte Seite des Heftes, dieses selbst aber in die Hohlhand zu liegen kommt (Fig. 1). Auch sollen

Fig. 1.



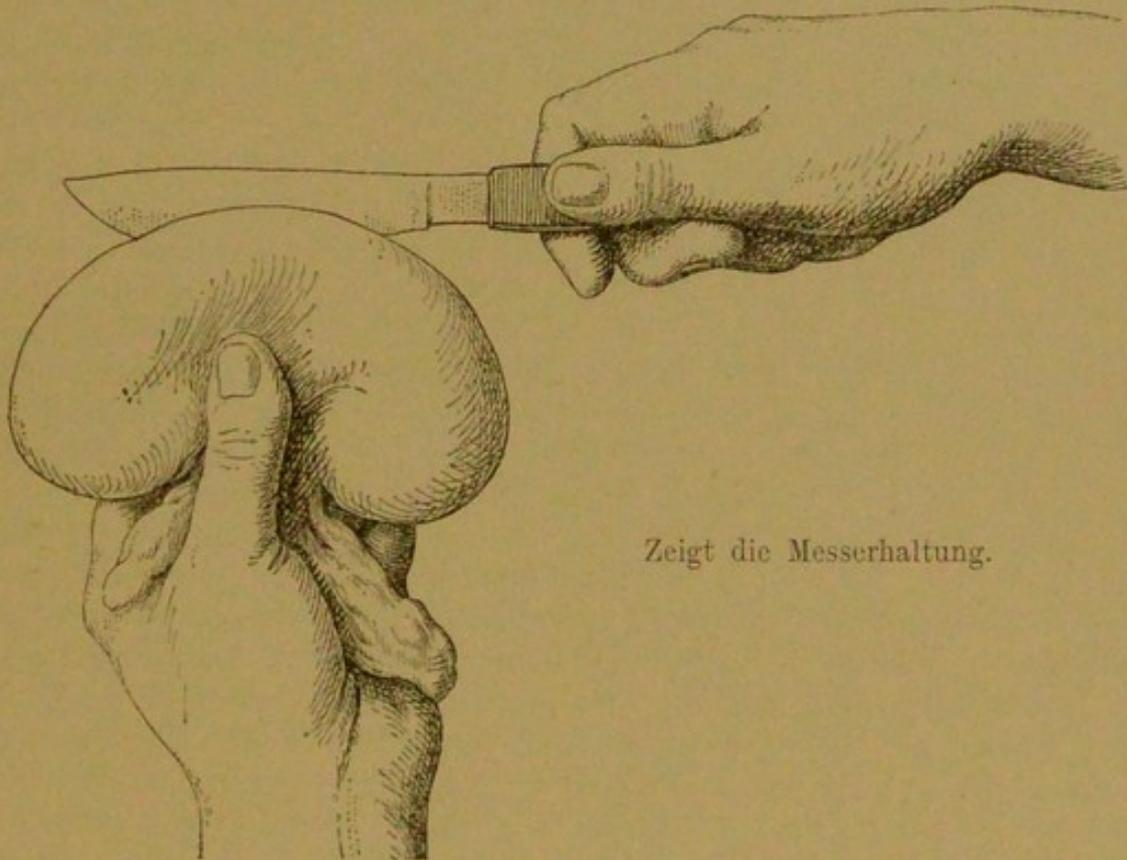

Zeigt die Messerhaltung.

die Schneidbewegungen nicht mit dem Handgelenk gemacht werden, wobei nur ein kleiner Theil der Klinge zum Schneiden benutzt werden kann, sondern es soll die Bewegung hauptsächlich im Schultergelenk liegen, wodurch es ermöglicht wird, die Messerklinge mit dem hinteren Ende ihrer Schneide anzusetzen und in einem langen Zuge durch das Organ hindurchzuführen. Je grösser ein Schnitt ist, desto übersichtlicher ist er auch, und Virchow sagt daher geradezu, „dass ein grosser Schnitt, auch wenn er an sich falsch ist, einem kleinen, wenngleich richtigen Schnitte in der Regel, mehreren oder gar vielen kleinen Schnitten aber fast immer vorzuziehen ist“. Nicht minder wichtig ist es, dass die Schnitte recht glatt sind, was man durch ziehendes Schneiden mit möglichster Vermeidung jedes stärkeren Druckes am besten erreicht. Es gilt dies besonders für alle weichen Organe, vor Allem für das Gehirn, auf welches sich Virchow's Ausspruch bezieht „lieber falsche, aber glatte, als richtige und unebene Schitte“.

Verhalten während und nach der Section.

Für die Schnittführung an inneren Theilen muss allein der Zweck der Untersuchung maassgebend sein, bei den äusseren Theilen ist auch darauf Rücksicht zu nehmen, dass die Leiche so wenig wie möglich verletzt und entstellt wird. Der Gerichtsarzt braucht in dieser Beziehung weniger ängstlich zu sein, da er Vorwürfe von Angehörigen nicht zu befürchten hat, doch sollte auch er Verletzungen der Haut vermeiden, wenn sie nicht unbedingt nothwendig sind. Wenn es geht, sollen die Einschnitte so gelegt werden, dass sie bei der Betrachtung der in gewöhnlicher Rückenlage befindlichen Leiche möglichst wenig in die Augen fallen.

Damit nicht durch schmutzige Messer die Organe beschmutzt oder gar Veränderungen, besonders der Farbe (Blut) vorgetäuscht werden, muss man immer eine Schüssel mit reinem, in kalter Jahreszeit warmem Wasser zur Hand haben, um nach jeder Benutzung die Instrumente und — was ebenso wichtig ist — die Hände abspülen zu können. Ueberhaupt darf bei der Section das Wasser nicht gespart werden, und man sollte niemals unterlassen, die Leiche selbst regelmässig, sowie sie durch Blut, Eiter etc. beschmutzt worden ist, zu reinigen, weil sonst diese Stoffe antrocknen und schliesslich der ganze Cadaver mit Blut, Eiter und Koth besudelt ist, was in Verbindung mit den durch eingetrocknetes Blut u. s. w. beschmutzten Händen des Obducenten einen höchst widerlichen Anblick gewährt. Die einzelnen zu untersuchenden Leichentheile sollten in der Regel nicht in der zum Reinigen der Instrumente und Hände bestimmten Schüssel vom anhaftenden Blute, Eiter etc. befreit werden, sondern man bedient sich dazu am besten einer gewöhnlichen kleinen Giesskanne ohne Brause, mittelst deren man auch leicht die Stärke des aufzugiessenden Wasserstrahles regeln kann. Wo eine Wasserleitung zu Gebote steht und am Obductionstisch ein Wasserablauf vorhanden ist, ist es bequem, ein Blechgefäss mit unterem Zufluss, oberem Abfluss für Wasser auf dem Tisch stehen zu haben, in welchem durch den ununterbrochenen Zustrom frischen Wassers das Waschwasser stets rein erhalten wird. Für die Abfälle (Blut, Exsudate und Transsudate etc.) muss ein besonderes Gefäss (Eimer) bereit gehalten werden. Sehr bequem ist es für die Unterbringung der herausgenommenen Organe mit kleinem Rande versehene Teller aus Holz oder Blech zu haben, einen grösseren, um die bereits untersuchten Organe aufzunehmen, und einen kleineren für das jeweilig zu untersuchende Organ.

Nach Beendigung der Section muss die Leiche so gut wie möglich wieder in Stand gesetzt werden. Es werden zuerst die entleerten Körperhöhlen von allen Flüssigkeiten befreit, dann die herausgenommenen Organe, soweit sie nicht zu weiteren Untersuchungen dienen sollen, in dieselben zurückgebracht; zum Ersatz verloren gegangenen Höhleninhalts kann man Heu, Werg, Holzwole, Watte oder was gerade zur Hand ist, nach Bedürfniss hinzufügen. Das Gehirn lässt sich in der Regel nicht wieder vollständig in die Schädelhöhle

hineinbringen, es muss also zum Theil oder ganz in eine andere Höhle gesteckt werden; die Schädelhöhle kann meistens leer bleiben, nur wenn man die hinteren Hälften der Augäpfel herausgenommen hat, muss man dem Rest eine Stütze von hinten geben. Das Brustbein kommt wieder in seine natürliche Lage und kann, wo dies erwünscht sein sollte, befestigt werden, indem man entweder die entsprechenden Zwischenrippenweichtheile durch eine Naht verbindet oder an einigen Rippen nahe den Schnittträndern von vorn nach hinten gehende Löcher macht und durch Drahtschlingen die zusammengehörigen Schnittflächen fest aneinander zieht. Um an der Stirne ein gutes und festes Aufeinanderpassen der Sägeflächen des Knochens zu erzielen, kann man an entsprechenden Stellen der beiden Sägeflächen senkrechte Löcher bohren, in welche kleine, an beiden Seiten zugespitzte Drahtstiftchen (dünne Nägel mit abgefeiltem Kopf) kommen, die durch ein paar Hammerschläge auf das in richtige Lage gebrachte Schädeldach beiderseits fest eingetrieben werden.

Nun werden die Hautschnitte vernäht, kleinere und solche an sichtbaren Stellen wie bei der Wundnaht am Lebenden, die grossen mit Packnadeln und dünnem Bindfaden in fortlaufender Naht, wobei man die Nadel stets vom Unterhautgewebe her durch die Haut stösst. Am Anfang und am Ende der Naht wird der Faden verknotet. Das Klaffen natürlicher Oeffnungen (Lidspalte, Mund etc.) kann durch eine an der Schleimhaut in einiger Entfernung vom Rande mit feiner krummer Nadel und dünner Seide angebrachte Naht verhindert werden.

Zum Schluss folgt die Reinigung der ganzen Leiche und diejenige des Obducenten selbst. Die Desinfection der Hände wird ebenso vorgenommen wie sonst auch (Seife, Alcohol, Sublimat oder Formol), zur Entfernung übler Gerüche verwende ich seit Jahren ausschliesslich eine 4 proc. Lösung von Formol (= 1 pCt. Formaldehyd), die ich bei sehr infectiösen oder sehr übelriechenden Leichen in eigener Waschschüssel auf dem Sectionstisch stehen habe, um auch während der Section schon die Hände immer wieder eintauchen zu können. Nach der Desodorisirung pflege ich etwas Spiritus mit Lavendelöl auf den Händen zu verreiben. Da sich übelriechende Gase gern in den Haupt- und besonders den Barthaaren festsetzen, so ist es unter Umständen angebracht, auch diese mit dünner Formollösung abzuwaschen. Einen guten Schutz der Hände während der Section bietet das Einreiben derselben mit Vaseline, doch ist die dabei entstehende Schlüpfrigkeit der Finger nicht angenehm.

b. Allgemeine makroskopische Diagnostik, Protokollirung.

Jede Diagnose ist das Resultat von thatsächlichen Feststellungen, die durch Untersuchung und Beobachtung gewonnen werden. Um in geeigneter Weise Beobachtungen zu sammeln, hat man auch bei der Untersuchung wie bei der Section einen bestimmten Gang einzuhalten, gewisse allgemeine Regeln zu beachten; je weniger Uebung und Er-

fahrung ein Untersucher hat, um so strenger soll er sich an ein methodisches Vorgehen halten. Man untersucht zuerst die äussere Oberfläche, dann Durchschnitte, man beachtet zuerst die allgemeinen Verhältnisse, dann die Besonderheiten, erst die leicht veränderlichen Dinge, dann die bleibenden, bei Höhlen, grossen wie kleinen, erst den beweglichen Inhalt, dann die Umgrenzung u. s. w. Bei jeder einzelnen Untersuchung, mag es sich um einen Körpertheil im Ganzen oder um einen Abschnitt desselben, um die natürliche Oberfläche oder um eine Schnittfläche handeln, immer sollte man *mutatis mutandis* folgendes Schema einhalten: Lage, Grösse, Gestalt, Gewicht, Farbe, Geruch, Consistenz.

Die Lage der Organe muss bei der Herausnahme und Section festgestellt werden, ebenso die Grösse, soweit sie sich aus der Lage der Organgrenzen ergibt, wobei in Rücksicht auf die klinischen Grössenbestimmungen die seitliche Ueberlagerung anderer, besonders luft- bzw. gashaltiger Theile zu beachten ist. Bei der Feststellung der Lage sind auch vorhandene Oberflächenverwachsungen zu berücksichtigen, sowohl weil sie die Lage beeinflussen können, als auch weil viele schon bei dieser Untersuchung gelöst werden müssen. Die absolute Grösse eines Organes bestimmt man am sichersten durch den Rauminhalt desselben, welchen man an der Menge des von dem Theil verdrängten Wassers misst. Ein Glas mit in der Nähe des Randes angebrachter Abflussröhre wird über die Abflusshöhe mit Wasser gefüllt und so lange ruhig stehen gelassen, bis aus der Röhre nichts mehr abfließt. Nun bringt man vorsichtig das Organ in den Wasserbehälter und fängt mit einem graduirten Gefässe das jetzt von neuem abfließende Wasser auf, dessen Menge man nach einiger Zeit, nachdem das Abfließen wieder ganz aufgehört hat, ablesen kann, womit das Volumen des gemessenen Theiles unmittelbar bestimmt ist. Weniger vollkommen wird die Organgrösse durch die Bestimmung der drei Hauptdurchmesser, Länge, Breite, Dicke festgestellt, zu denen vielleicht noch der Umfang in einer oder der anderen Richtung hinzugefügt wird, welcher am besten mit einem Bandmass aus Metall gemessen wird. Die Feststellung der Hauptdurchmesser kann in verschiedener Weise geschehen. Man mag das Organ auf den Massstab legen und so die Masse ablesen, wobei man an dem Nullpunkt etwa durch ein senkrecht gestelltes Messer die Grenze für den Organrand festlegt, man kann mit einem solchen Messer als Stützpunkt den Massstab über das Organ halten und an der anderen Seite direct ablesen, was sich deshalb empfiehlt, weil man dann alle Durchmesser nach einander messen kann, ohne das Organ zwischendurch berühren zu müssen. Die Dicke stellt man am besten so fest, dass man den Massstab an einer Seite des Organes den Nullpunkt nach unten senkrecht zur Unterlage stellt und nun mit dem parallel zur Unterlage über die Oberfläche gelegten Messer an der Skala den oberen Endpunkt des Masses bezeichnet. Sehr geeignet ist auch ein Messinstrument ähnlicher Art, wie es von den Schuhmachern zum Messen der Fusslänge benutzt wird. Am Nullpunkt des Massstabes lässt sich eine Platte bis zu einem genau

rechten Winkel aufklappen, eine zweite Platte, welche sich gleichfalls bis zu einem rechten Winkel aufstellen lässt, ist an dem Massstab verschieblich. Bringt man die Nullplatte an das eine Ende des festzustellenden Durchmessers und verschiebt die bewegliche Platte bis sie das andere Ende berührt, so kann man das Mass direct bis auf Millimeter ablesen.

Die Masse pflegt man an den herausgenommenen und auf einer ebenen Unterlage liegenden Organen zu bestimmen. Für vergleichende Beobachtungen an Leichentheilen ist diese Methode auch wohl geeignet, es muss dabei aber berücksichtigt werden, dass die im Leben festgestellten Masse nicht ohne weiteres mit diesen nach dem Tode gewonnenen verglichen werden können, da die Organe im Körper nicht wie auf einer ebenen Unterlage ausgebreitet liegen und zudem nach dem Tode weicher werden; je weicher aber ein Organ ist, um so eher werden durch Aufliegen auf einer festen Unterlage die Durchmesser verändert. Man kann versuchen, z. B. bei der Milz, die natürliche Lage durch untergelegte Stützen einigermaßen nachzuahmen, gegen die Schlawheit der Organe sind wir machtlos.

Die Schlawheit und Weichheit der Gewebe sind auch störend bei der Massbestimmung an Gewebsdurchschnitten; will man hier durch directes Auflegen eines Massstabes messen, so muss man darauf achten, dass man keinen Druck ausübt, durch welchen das Gewebe auseinandergedrängt wird, so dass das nun gewonnene Mass zu gross ausfallen würde. Dieser Fehler kann auch dadurch zustande kommen, dass der Durchschnitt nicht ganz senkrecht ist. Die Minimalzahlen sind deshalb die für die Diagnose zu verwerthenden, denn durch ungeeignete Schnittrichtung können bei Gebilden mit einigermaßen parallelen Grenzflächen die Zahlen nie über die Norm verkleinert, sondern nur vergrössert werden; kegelförmige Gebilde wie die Nierenpapillen bieten andere, aber leicht zu berücksichtigende Verhältnisse dar.

Die 3 Durchmesser gestatten auch schon gewisse Rückschlüsse auf die Gestalt der Theile, aber doch nur sehr unvollkommene, besonders bei schlaffen Organen und wenn etwa ungleichmässige, umschriebene Veränderungen der Grösse und damit auch der Gestalt vorhanden sind. Man muss deshalb die Gestalt besonders beachten, die Form im ganzen, die Gestaltung einzelner Theile, im besonderen diejenige der Ränder.

Sehr wichtig für die Diagnostik ist die Beachtung der Gestaltung der Oberflächen, sowohl der natürlichen, äusseren wie inneren, als auch der Schnitt- und Bruchflächen: ob sie glatt oder höckerig, fein- oder grobhöckerig sind, ob knotige, warzige (verrucöse), zottige (papilläre), baumförmige (dendritische) Hervorragungen vorhanden sind, ob Unebenheiten durch Gewebe oder durch Auflagerungen bedingt sind, ob Substanzverluste, Geschwüre vorliegen u. s. f. Die Feststellung sowohl feiner Unebenheiten durch Körnung, wie flacher Gewebsdefecte wird durch Betrachtung bei schräg auffallendem Lichte erleichtert.

Das Gewicht ist für die Diagnostik oft von sehr grosser Bedeutung (lufthaltige, luftleere, hepatisirte Lunge, porotische, normale,

sklerotische Knochen etc.), doch wird dasselbe meistens nur nach Schätzung und nur relativ bestimmt; wo es auf grössere Genauigkeit ankommt, muss man das absolute Gewicht auf einer Wage feststellen. Zum Schutze der Wage legt man die zu wiegenden Theile auf einen Teller, dessen Gewicht dann von dem gefundenen abgezogen werden muss. Hält man Teller von verschiedener Grösse mit bestimmtem Gewicht vorrätzig, so wird das Wiegen vereinfacht.

Sehr wichtig ist für die Diagnostik die Feststellung der Farbe wie des optischen Verhaltens überhaupt. Ob eine Fläche glänzend oder matt aussieht, ob ein Gewebe durchscheinend oder trübe, undurchsichtig ist, kann für die Diagnose von ausschlaggebender Bedeutung sein. Die eigentliche Färbung der Theile ist zum guten Theil abhängig von der Menge und der Art des vorhandenen Blutes, wobei aber zu berücksichtigen ist, dass nach dem Tode sowohl die Vertheilung wie die Zusammensetzung des Blutes sich ändert, indem es einerseits unter der Einwirkung der elastischen Gewebe und der Schwerkraft auch nach dem Tode noch Bewegungen ausführt, andererseits besonders den Sauerstoff einbüsst, so dass der Unterschied zwischen arteriellem und venösem Blut grösstentheils schwindet. Freilich kann auch das Gegentheil stattfinden, eine postmortale Sauerstoffaufnahme, wodurch z. B. an der Luft liegende blutreiche Organe sowohl an der natürlichen Oberfläche wie an Durchschnitten heller roth werden können. Also bei der diagnostischen Verwerthung der vom Blut herrührenden Farbe eines Theiles muss man nicht zu viel Werth auf den Farbenton legen, wogegen es wichtig ist, festzustellen, ob die Färbung durch Anhäufung von Blut in den Venen, Capillaren oder Arterien oder etwa durch ausgetretenes Blut oder ausgetretenen (diffundirten) Blutfarbstoff bedingt ist. Dieser erzeugt eine allgemeine verwaschene Färbung der Gewebe, die sich auch bei Druck nicht ändert, die Capillarhyperämie lässt sich ebenfalls nicht auf einzelne sichtbare Gefässstreifen zurückführen, denn auch hyperämische Capillaren kann man ohne Mikroskop nicht sehen. Zur richtigen diagnostischen Verwerthung der durch Blut erzeugten Färbung ist es nothwendig, den normalen Blutgehalt jedes Theiles und den durch die Thätigkeit etwa bedingten Wechsel desselben zu kennen, ferner etwa bestehende pathologische Zustände zu berücksichtigen, durch welche der Umfang eines gewissen Gefässgebietes verkleinert oder vergrössert werden kann: im ersten Fall muss der verkleinerte Theil bluthaltiger sein, weil die Blutmenge auf kleineren Raum vertheilt ist, im anderen Falle muss es umgekehrt sein.

Neben dem Blutfarbstoff spielt bei der Farbe der Körpertheile auch noch die Eigenfarbe jedes Organes, von der man Kenntniss haben muss, sowie etwaige pathologische Pigmentirungen eine Rolle. Je geringer der Blutgehalt, um so reiner treten diese hervor, um so leichter ist also auch die Diagnose. Daraus folgt die Regel, dass man bei der Untersuchung auf pathologische Pigmentirung vorzugsweise den blutärmeren Abschnitten der Organe seine Aufmerksamkeit schenken muss. Bei schwarzer Färbung an frischen Theilen muss man, wenn nicht Melanämie vorliegt, immer zuerst an abgelagerte Kohle denken, doch auch

berücksichtigen, dass die gelben, gelbbraunen, rothbraunen, rostrothen etc. Färbungen, welche von umgewandeltem Blutfarbstoff herrühren, unter der Einwirkung von Schwefelgasen schwarz (schiefrig) werden können, sowie dass manche Geschwülste wenigstens makroskopisch schwarz gefärbt aussehen können (mikroskopisch sieht auch ihr Pigment in der Regel braun, gelbbraun aus). Icterus kann gallengelbe, aber auch grüne und bräunlich schwärzliche Färbungen bewirken; über die diagnostische Bedeutung der Färbung einzelner Gewebe wird im speciellen Theil berichtet werden.

Aber nicht nur der Blutgehalt und pathologische Pigmente im engeren Sinne bedingen Eigenthümlichkeiten der Färbung, sondern auch gewisse pathologische Veränderungen werden durch bestimmte Färbungen angedeutet. Gelbe, besonders durchscheinende hellgelbe, buttergelbe Färbung von Gewebe deutet auf Verfettung, trübgelb, trübweissgelb, käsegelb, lehmgelb lässt auf Necrose mit Gerinnung schliessen, rahmgelb, grünlichgelb spricht bei flüssigen Massen für Eiter, weiss oder doch weisslich sehen Kalk- oder Gichtablagerungen aus, hellgrau, besonders wenn Streifung erkennbar ist, muss die Gedanken auf Bindegewebe richten. Der junge Mediciner pflegt merkwürdigerweise grau immer weiss zu nennen, wie denn überhaupt der Farbensinn sowohl bezüglich der Erkennung wie der Benennung der Farben oft auffällig gering ausgebildet ist. Bei der grossen Bedeutung der Färbung der Gewebe für die Diagnostik ist jedem Mediciner dringend zu empfehlen, dass er sich auf alle Weise (am einfachsten mit Hülfe eines Malkastens) recht grosse Uebung in der Erkennung der reinen und der Mischfarben zu verschaffen suche. Mit letzteren haben wir es vorzugsweise zu thun, schon bei frischen Präparaten, erst recht, wenn die Fäulniss verändernd eingewirkt hat. Je mehr dies geschehen ist, um so weniger Werth kann man auf die Färbung der Theile für die Diagnose pathologischer Zustände legen.

Der Geruch spielt bei der Diagnose im allgemeinen eine untergeordnete Rolle, aber es giebt doch auch Fälle, wo er wichtig ist. Der widrige Geruch bei Leichenfäulniss, bei gangränösen Veränderungen, der Kothgeruch bei Darmperforationen, der saure bei der sauren Erweichung (besonders in der Lunge durch verschluckten Mageninhalt), der Harngeruch aller Organe bei Urämie, der Ammoniakgeruch des Harns bei alkalischer Gährung u. s. w. können wichtige diagnostische Anhaltspunkte gewähren. Saure und alkalische Gerüche controllirt man durch Auflegen angefeuchteten Reagenzpapiers auf die riechenden Gegenstände, man muss aber, um andere gefärbte Stoffe, insbesondere Blut, zu entfernen, die Papiere nachher in neutralem Wasser kurz auswaschen.

Der Geschmackssinn gelangt in der pathologisch-anatomischen Diagnostik kaum zur Verwendung, gelegentlich der Gehörsinn (Knirschen indurirter oder kalkhaltiger Gewebe oder Knistern lufthaltiger Lungen Neugeborener beim Durchschneiden derselben u. s. f.) hauptsächlich im Anschluss an die Prüfung der Consistenz (Knistern beim Betasten der Lunge, emphysematöser Theile etc.).

Die Consistenz sollte man stets zuletzt prüfen, weil dabei leicht

Veränderungen erzeugt werden können. Der Tastsinn wird überhaupt von Anfängern meist überschätzt und ungerechtfertigter Weise in den Vordergrund gestellt; das Auge ist ein viel wichtigeres Hülfsmittel für die Diagnostik als die Fingerspitzen, erst soll man deshalb ansehen, dann befühlen. Das Betasten muss vorsichtig geschehen, es soll kein Quetschen sein, wenn nicht etwa die Widerstandsfähigkeit und Brüchigkeit festgestellt werden soll. Man fasst deshalb die zu prüfenden Theile nicht zwischen Daumen und die übrigen Finger, sondern lässt die Spitzen der zusammengelegten 3 mittleren Finger nur sanft über die Oberfläche herübergleiten, höchstens hier und da einen leichten Druck ausübend; so wird man vor allen Dingen Unterschiede in der Consistenz einzelner Abschnitte, die für die Diagnostik ganz besonders wichtig sind, erkennen können.

Mit der Consistenz prüft man auch die Elasticität, sei es, indem man Fingereindrücke hervorrufft und beachtet, ob sich dieselben überhaupt und wie schnell etwa sie sich ausgleichen, sei es, indem man den Theil ausspannt und beachtet, ob und wie er sich wieder zusammenzieht.

Bei Flüssigkeiten hat man festzustellen, ob sie dick- oder dünnflüssig, ob sie fadenziehend sind, ob sie sich seifig anfühlen und beim Reiben Schaum geben (Eiweissreichthum). Gewebe sind steif oder schlaff, können gallertig, schwappend, erweicht oder verhärtet (indurirt) sein, bis zur Knochen- oder Steinhärte. Lufthaltige Theile können sich wie ein Luftkissen anfühlen oder wie Flaumfedern (flaumige Consistenz). Bei gallertartigen Massen kann man auch die Quellbarkeit in Wasser, die besonders dem Schleim zukommt, prüfen. —

Alle Beobachtungen, welche die Grundlage der Diagnose abgeben sollen, kann man für sich in Gedanken machen, aber wenn man für sich selbst oder für Andere die jederzeitige Controlle der Diagnose ermöglichen oder Anderen den Beweis der Richtigkeit derselben erbringen will, so muss man die beobachteten Thatsachen schriftlich festlegen, indem man eine Beschreibung der Untersuchungsgegenstände giebt, ein Protokoll aufnimmt. Das hat auch noch den Vortheil, dass man gezwungen wird, sich die sinnlichen Wahrnehmungen recht klar zum Bewusstsein zu bringen, dass ein Uebersehen vorhandener Veränderungen viel weniger leicht vorkommen kann, schon weil man sich beim Niederschreiben oder Diktiren des Protokolls mehr Zeit nehmen muss.

Ein Protokoll sollte deshalb auch, wo es irgend zu ermöglichen ist, nicht nachträglich aus dem Gedächtniss angefertigt, sondern angesichts der zu beschreibenden Gegenstände hergestellt werden. Da das Protokoll die Grundlage einer Diagnose, d. h. von etwas Subjectivem, abgeben soll, so ist es von vornherein klar, dass dasselbe nichts Subjectives, keine diagnostischen Angaben, sondern nur objective Beschreibungen des thatsächlichen Befundes enthalten sollte. Freilich geht es auch bei der Feststellung der Thatsachen nicht immer ohne subjectives Urtheil her; ob eine Färbung als hellroth oder dunkelroth, blauroth oder violettroth, ob sie gelbroth, orangeroth, rostroth, gelbbraun, rothbraun u. s. w. bezeichnet werden soll, dafür ist das subjective Ermessen

massgebend, aber es gehören zu einer solchen Feststellung keine besonderen Fachkenntnisse, sondern nur die Anwendung der natürlichen Körperanlagen, wengleich nicht zu leugnen ist, dass auch zu richtiger Verwendung der Sinnesorgane reichliche Uebung von grösstem Vortheil ist. Diese unvermeidlichen Mängel sollen aber soweit wie möglich vermindert werden, indem da, wo objective Feststellung möglich ist, nicht subjective Urtheile an ihre Stelle gesetzt werden. Ausdrücke, wie vergrössert, verkleinert oder gar hyperämisch, entzündet, necrotisch, sollen deshalb in einem regelrechten Protokoll nicht vorkommen und wenn auch gerade in der ärztlichen Sprache Vergleiche mit allerhand in der Natur vorkommenden Gegenständen, mit Sand-, Mohn-, Hirse-, Hanfkörnern, mit Erbsen, Linsen, Bohnen, Kirschen und sonstigen Früchten, mit Eiern verschiedener Herkunft u. s. f. sehr beliebt und der Kürze halber auch zulässig sind*), so sollen doch auch sie durch Massangaben ersetzt oder ergänzt werden überall da, wo es sich um Beschreibung wichtiger Dinge handelt. Da kommt allerdings auch wieder ein subjectives Moment zum Vorschein in der Beurtheilung dessen, was wichtig ist. Man muss pathologische Kenntnisse besitzen, um beurtheilen zu können, was für etwaige Diagnosenstellung wesentlich und was nebensächlich ist; man darf dies nicht weglassen, aber man muss jenes mehr berücksichtigen. Aus einer breiten weitschweifigen Beschreibung der unwesentlichsten Dinge in einem Protokoll kann jeder Sachverständige sofort die Unerfahrenheit und ungenügende Leistungsfähigkeit des Untersuchers erkennen. Aber auch bei den wichtigen Dingen soll das Protokoll nicht zu wortreich, nicht weitschweifig sein; nicht die Länge eines Protokolls bestimmt seine Güte, sondern je bezeichnender und kürzer die Beschreibungen sind, um so besser sind sie.

Für Gerichtsärzte ist vorgeschrieben, dass die Ergebnisse der Untersuchung der einzelnen Theile mit fortlaufenden Nummern bezeichnet werden und dass die Anordnung des Protokolls sich genau an den Gang der Section anschliesst. Ein gewöhnliches gerichtsarztliches Protokoll hat also folgendes Ansehen:

A. Aeussere Besichtigung.

1.
2. u. s. w. bis z. B.
17.

B. Innere Besichtigung.

I. Kopfhöhle.

18.
19. u. s. w. bis z. B.
35.

*) Es wird dabei natürlich vorausgesetzt, dass man die Eigenschaften dieser Vergleichsobjecte (Grösse, Gestalt, Farbe etc.) genau im Kopfe hat; in Wirklichkeit ist das allerdings oft nicht der Fall. Darum empfiehlt es sich, solche Gegenstände sich immer wieder von Zeit zu Zeit vor Augen zu führen.

II. Brust- und Bauchhöhle.

36. u. s. w. bis z. B.

38.

a) Brusthöhle.

39. u. s. w. bis z. B.

53.

b) Bauchhöhle.

54. u. s. w. bis zum Schluss.

Wird aus diesem oder jenem Grund, der dann im Protokoll anzugeben ist, die Section einer anderen als der Kopfhöhle zuerst vorgenommen, so erhält diese die Bezeichnung I, bei Brust- und Bauchhöhle erhält die letzte den Buchstaben a, wenn die Bauchorgane zuerst secirt werden.

Bei allen Protokollen, gleichgültig ob sie zu gerichtlichen oder anderen Zwecken abgefasst sein mögen, zieht man am Schlusse das Resultat aus den thatsächlichen im Protokoll niedergelegten Feststellungen in der anatomischen Diagnose, welche bei gerichtlichen Protokollen unbedingt eine Angabe über die Todesursache enthalten muss.

c. Allgemeine mikroskopische Technik.

In vielen Fällen ist es gut, gleich bei der Obduction ein Mikroskop nebst den nöthigen Instrumenten zur Hand zu haben, um zweifelhafte Punkte durch dasselbe womöglich sofort aufklären zu können. In der Regel aber wird man die zu untersuchenden Gegenstände mit nach Hause bezw. in sein Arbeitszimmer nehmen, um dort die Untersuchung mit mehr Ruhe und Bequemlichkeit vorzunehmen. Vieles lässt sich schon durch die sofortige Untersuchung der frischen Theile feststellen, manche Veränderungen nur durch sie, deshalb sollte sie auch niemals unterlassen werden, zur Anstellung eingehenderer Untersuchungen ist es aber in der Regel nothwendig, die Präparate vorher einer weiteren Behandlung (Fixirung, Härtung, Maceration, Entkalkung etc.) zu unterwerfen. Es liegt nicht in meiner Absicht, hier die gesammte mikroskopische Technik ausführlich zu besprechen, sondern ich werde nur das anführen, was ich für die gewöhnliche Diagnostik für nothwendig halte. Einzelne besondere Untersuchungsmethoden werden gelegentlich bei den einzelnen Organen noch erwähnt werden.

Die Härtung, welche die meisten nicht flüssigen Körpertheile erfahren müssen, um zur feineren mikroskopischen Untersuchung verwendbar zu sein, kann auf verschiedene Weise erreicht werden. Welche Methode zu wählen ist, richtet sich nach dem Zwecke, welchen man mit der mikroskopischen Untersuchung verfolgt.

Zur Fixirung gerinnbarer Flüssigkeiten in den Hohlräumen oder dem Zwischengewebe von Organen taucht man kleine Stückchen derselben für 1—2 Minuten in kochendes Wasser oder man bringt dieselben in eine reichliche Menge von absolutem Alkohol, der überhaupt in allen Fällen angewandt werden kann, wo man schnell

eine schnittfähige Consistenz erzielen will, oder wo es überhaupt darauf ankommt, so schnell wie möglich die vorhandenen Bestandtheile eines Gewebes zu fixiren und weitere Veränderungen zu verhindern. Leider werden sowohl durch Kochen wie durch Behandlung mit absolutem Alkohol die rothen Blutkörperchen zerstört. Um sie zu erhalten und auch um die mit den beiden genannten Härtungsmethoden verbundene starke Schrumpfung der Gewebe zu vermeiden, benutzt man die Chromsäure und ihre Salze (doppeltchromsaures Kali und Ammoniak), welche ausserdem für Gehirn und Rückenmark unersetzliche Härtungsmittel sind. Ich verwende mit Vorliebe die Müller'sche Augenflüssigkeit, welche aus 2—2½ Theilen doppeltchromsaurem Kali, 1 Theil schwefelsaurem Natron auf 100 Theile Wasser besteht. Kleine Gewebstückchen von 1—2 Ccm. Grösse werden in eine recht grosse Menge der Flüssigkeit eingelegt und mehrere Tage, eine Woche oder noch länger liegen gelassen, während welcher Zeit die Flüssigkeit zweckmässig ein- oder mehrmals gewechselt wird. Hierauf wässert man die Stücke, am besten in fliessendem Wasser, so lange aus, bis die Waschflüssigkeit bei längerem ruhigem Stehen keine Spur einer gelben Färbung mehr zeigt, und legt sie dann in Alkohol, dessen Concentration man allmählich von ca. 70 pCt. bis auf 95 pCt. erhöht. Man kann im übrigen auch sofort die starke Concentration verwenden. Will man Kerntheilungsfiguren untersuchen, so empfiehlt sich die Härtung mit Flemming'scher Lösung (1 proc. Chromsäure 15 Vol.-Theile, 2 proc. Osmiumsäure 4 Vol.-Theile, Eisessig 1 Vol.-Theil). Da diese Lösung schnell härtet und nur wenig in die Tiefe dringt, so darf man nur dünnere Gewebstückchen (2—3 Mm.) hineinlegen. Sie bleiben bis zu 24 Stunden liegen, werden dann sehr gut ausgewässert und in Alkohol aufbewahrt. In den letzten Jahren ist in meinem Institut ausgedehnter Gebrauch vom Formaldehyd in in der unter dem Namen Formalin oder Formol in den Handel gebrachten 40 proc. wässrigen Lösung gemacht worden, insbesondere in der Verbindung mit Müller'scher Flüssigkeit (Formol-Müller, 10 Form. 90 M. Fl.). Man muss die Mischung zu jedesmaligem Gebrauche frisch herstellen und nach 3—4 Tagen wechseln; gewöhnlich ist dies aber nicht nöthig, da diese Zeit, besonders im Brutschrank hinreicht, um selbst grössere Präparate genügend zu härten und zu fixiren. Will man die so gehärteten Praeparate einbetten, so behandelt man sie weiter wie bei der einfachen Müllerhärtung; die Zurichtung für das Gefriermikrotom wird bei diesem angegeben werden. Hier sei nur noch bemerkt, dass man auch in Formol-Müller-Präparaten Kerntheilungen gut erkennen kann.

Zur Erhärtung von Secreten, Exsudaten, Gewebssäften u. s. w., welche für die genauere Untersuchung der in ihnen etwa vorhandenen körperlichen Elemente höchst wichtig ist, lässt man kleinste Mengen der Objecte an einem Deckgläschen antrocknen (Deckglastrockenpräparate).

Man bringt eine dünne Schicht der Flüssigkeit auf ein Deckgläschen, indem man ein kleines Tröpfchen mit einer Nadel oder sonstigem Instrument (bei Untersuchung auf Bakterien mit einem geglühten Platindraht) über die ganze Oberfläche auseinanderstreicht oder indem man ein solches oder auch ein Stückchen weichen Gewebes zwischen zwei Deckgläschen platt drückt und diese dann durch Verschieben nach entgegengesetzten Richtungen von einander trennt. Nun lässt man das Präparat an der Luft trocken werden und erwärmt das Deckgläschen einige Minuten lang bis auf 120° C. oder zieht es etwa dreimal derart durch die Flamme eines Bunsen'schen Brenners (schneller) oder durch eine Spiritusflamme (langsamer), dass die Präparatenseite von der Flamme abgewandt ist, wobei man darauf zu achten hat, dass das Präparat nicht verbrennt (braun wird). Diese Massnahme hat den Zweck, die Eiweisskörper in unlösliche Modificationen zu verwandeln, was für das spätere Färben der Präparate von Wichtigkeit ist. Bei der Untersuchung auf Schizomyeeten, aber auch bei Blutuntersuchungen aller Art findet diese Methode vorzugsweise Verwendung.

Zur Maceration von Organen (um gewisse Bestandtheile zu isoliren) kann man ganz dünne (weingelbe) Lösungen von Chromsäure

oder doppeltchromsaurem Kali, 0,1 proc. Ueberosmiumsäurelösung, 20 proc. Alkohol (sogen. $\frac{1}{3}$ -Alkohol) u. a. benutzen. Die Entkalkung von Knochen oder verkalktem Gewebe wird mit dünner (1—5 proc.) Salzsäure oder mit Chromsäure, Pikrinsäure (kalt gesättigter Lösung) bewirkt. Für Knochen ist die v. Ebner'sche Flüssigkeit (Kochsalz 10, Salzsäure 3 in 100 Wasser) empfehlenswerth. Sehr schnell geht die Entkalkung unter Anwendung von Phloroglucin oder Formol vor sich.

Man erwärmt 1 g Phloroglucin mit 10 g reiner Salpetersäure langsam und vorsichtig über der Flamme bis zu vollständiger Lösung und verdünnt dann die dunkelrothe Flüssigkeit mit 50—100 g Aq. dest. und fügt zum Gebrauche 20 pCt. Salpetersäure hinzu. Innerhalb weniger Stunden werden bei Zimmertemperatur selbst compacte Knochen entkalkt, ohne dass ihre Färbbarkeit wesentlich beeinträchtigt wird. Ebenfalls sehr schnell geht es, wenn man die Präparate in Formol-Müller fixirt, und dann die Entkalkung in einer 10procentigen Formollösung vornimmt, welche 10—20 pCt. Salpetersäure enthält.

Die für die Anfertigung mikroskopischer Präparate unentbehrlichen Instrumente bestehen aus einem Rasirmesser, dessen bei der gewöhnlichen Haltung untere Seite plan geschliffen sein soll, einigen Skalpelln, einer geraden und einer auf die Fläche gebogenen feinen Scheere, einer Pincette (im Nothfalle können die für diese Zwecke im allgemeinen etwas zu groben anatomischen Instrumente benutzt werden), aus 2 Präparirnadeln (an einem längeren Stiele befestigten starken Nähnadeln), denen man mit Vortheil noch einige spitz ausgezogene Glasstäbe (Glasnadeln) hinzufügt, einem Spatel (einem dünnen, 1 bis 2 Ctm. breiten, biegsamen, an einem Stiele befestigten Stück Blech aus Messing, Neusilber etc.), einigen feinen Malerpinseln, Uhrgläschen und Porcellan-, Blech- oder Glasnäpfchen, etwas Fliesspapier, Objektträgern, Deckgläschen. Die von verschiedenen Seiten für die Färbung von Deckglaspräparaten empfohlenen Deckglashalter in Form von Pincetten sind entbehrlich.

Zu dieser einfachen Ausrüstung kommen nun noch eine Reihe, theils für die Untersuchung frischer, theils für solche gehärteter Präparate bestimmter, mehr oder weniger unentbehrlicher Instrumente hinzu.

Für frische Untersuchungen, zu welchen der praktische Arzt gewiss noch am ehesten die Zeit finden wird, ist fast unentbehrlich ein Doppelmesser (Fig. 2 u. 3), welches man für 10—12 Mark bei allen bedeutenderen Instrumentenmachern zu kaufen bekommt. Dasselbe besteht aus einer mit dem Heft fest verbundenen Klinge und einer zweiten, in einem Charnier beweglichen oder ganz freien, welche durch Federn und Schrauben in beliebiger Entfernung von der ersteren festgestellt werden kann. Die einander zugekehrten Seiten der Klingen müssen natürlich ganz eben geschliffen sein.

Bei dem Gebrauche des Messers hat man nur darauf zu achten, dass die beiden Klingen möglichst parallel und in der gehörigen Entfernung von einander stehen, welche je nach der beabsichtigten Untersuchungsweise und je nach der Consistenz des betreffenden Organes verschieden sein muss. Im allgemeinen gilt in letzter Beziehung als Regel, dass weichere Organe eine weitere Entfernung der Messer erfordern, welche auch zulässig ist, wenn man nur mit schwächeren Vergrößerungen

untersuchen will. Damit der Schnitt nicht an der Fläche der Klinge festklebt, wodurch er leicht zerreißen kann, steckt man das Messer vor dem Gebrauch in Wasser, eine Vorsicht, die man auch beim Schneiden mit einem Rasirmesser anwenden muss. Da das Wasser an den Messern schlecht haftet, so kann man sich mit Vortheil einer Lösung von 2 Theilen Spiritus und 1 Theil zur Hälfte mit Wasser verdünnten Glycerins bedienen, welche die Klingen ganz gleichmässig benetzt. Ist das Messer auf diese Weise vorbereitet, so fasst man den Griff wie einen

Fig. 2.



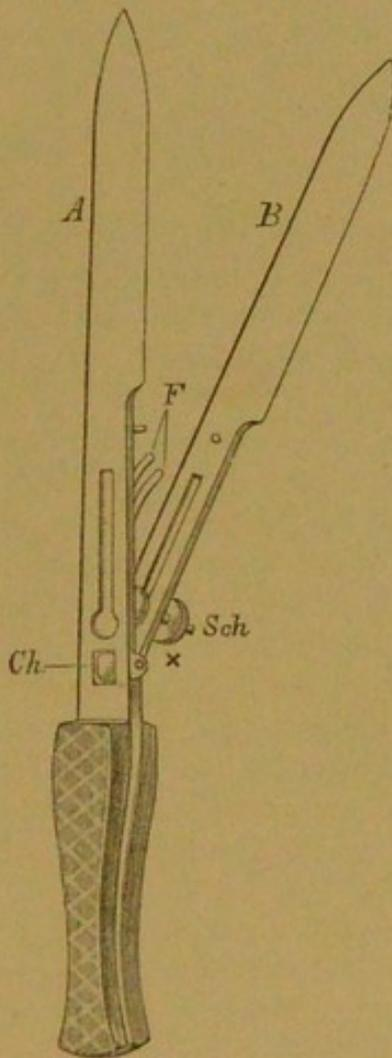

Doppelmesser in $\frac{1}{2}$ nat. Grösse.
A feste, B in dem Charnier Ch bewegliche Klinge, F Federn, Sch Schieber mit der Schraube bei X

Fig. 3.



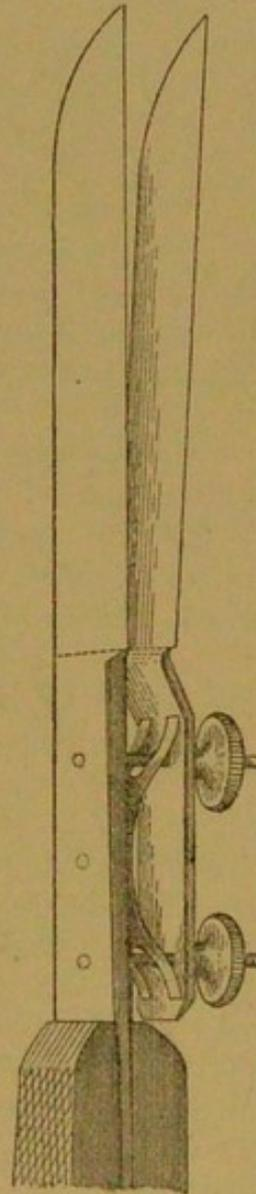

Doppelmesser in $\frac{3}{4}$ nat. Grösse.
Die bewegliche Klinge durch Doppelfedern und 2 Schrauben stellbar.

Violinbogen, setzt die Klingen mit ihrem hinteren Ende an derjenigen Stelle des Präparates, von welcher man den Schnitt haben will, und welche man vorher auf irgend eine Weise zu spannen sucht, an, und zieht das Messer seiner ganzen Länge nach unter möglichst geringem Druck durch oder man setzt das Messer mit dem vorderen Ende der Klingen an, schiebt es bis an das Ende der Klingen vor und zieht es endlich so weit als nöthig wieder zurück. Dabei geschieht es leicht, dass der Schnitt, wenn man das Doppelmesser ganz senkrecht vorwärts und zurück be-

wegt hat, nicht zwischen den Klingen liegen, sondern an dem grossen Präparate hängen bleibt, weshalb man immer die entstandene Schnittspalte genau nachsehen oder mit dem Messer, sobald der Schnitt die hinreichende Grösse erreicht hat, eine kleine Seitwärtsbewegung zur Abtrennung desselben machen muss. Um eine etwa unerwünschte Zerstörung des Präparates durch Doppelmesserschnitte zu vermeiden, macht man den doch jedenfalls anzufertigenden Hauptschnitt gleich mit dem Doppelmesser.

Eine grosse Verbesserung hat die mikroskopische Technik durch die Einführung der Mikrotome^{*)} erfahren, das sind Instrumente, an welchen das zu schneidende Präparat befestigt wird, während das Messer über eine feste glatte Fläche mit der Hand hergeführt oder ebenfalls an dem Apparat befestigt und mit seiner Unterlage bewegt wird; seltener steht das Messer ruhig und wird das Präparat vor ihm herbewegt. Durch verschiedene Vorrichtungen ist es ermöglicht, das Präparat nach jedem Schnitte um ein Geringes über das Messer zu erheben, so dass immer wieder von neuem ein dünner Abschnitt von dem Präparat entnommen werden kann.

Von immer grösserer Bedeutung sind die Gefriermikrotome^{**)} geworden, an welchen durch eine Kältemischung oder durch Verdampfen von Aether das Präparat auf einer unebenen metallenen Unterlage festfriert. Ursprünglich nur für frische Präparate bestimmt, werden sie jetzt immer mehr auch für gehärtete benutzt. Damit das Gefrieren rasch geschieht, schneidet man von dem zu untersuchenden Präparate eine ca. 2 mm dicke Scheibe ab, welche man auf die Gefrierplatte des Instrumentes leicht andrückt. Ganz frische Präparate erleiden bei dem Gefrieren und Wiederaufthauen sehr starke Veränderungen; zellige Gewebe, Milz, Lymphdrüsen, Sarcome etc., zeigen oft eine gitterförmige Anordnung der Zellen, rothe Blutkörperchen verlieren ihren Farbstoff u. s. f., ausserdem ist es störend, dass die Schnitte stark gerollt zu sein pflegen und nach dem Aufthauen klebrig und von Luftblasen mehr oder weniger stark durchsetzt sind. Am ehesten vermeidet man die Luftblasen und am besten schneidet man überhaupt, wenn man die Abkühlung der Scheiben nicht zu weit treibt, sondern schneidet, sobald dieselben soeben fest geworden sind; sollten sie zu hart gefroren sein, so kann man den obersten Schichten durch vorsichtiges Anhauchen die geeignete Consistenz geben. Einbringen der Schnitte in frisch ausgekochtes, aber wieder abgekühltes Wasser bewirkt schnellen Schwund der Luftblasen durch Resorption. Die Klebrigkeit der frischen Schnitte vermindert sich, wenn man dieselben kurze Zeit in 60proc. Alkohol bringt, aus welchem sie in Wasser übertragen werden, in dem sie sich dann infolge der entstehenden Diffusionsströme meist auch gut aus-

^{*)} Es werden jetzt von zahlreichen Mechanikern Mikrotome in verschiedenen Formen angefertigt. Die bekanntesten Firmen sind Becker Göttingen, Jung Heidelberg, Mische Hildesheim, Schanze Leipzig, Zimmermann Leipzig.

^{**)} Man kann entweder Gefriervorrichtungen, welche zu den meisten Schlittenmikrotomen geliefert werden, oder eigene Instrumente benutzen. Ich empfehle ganz besonders das Hobelmikrotom von R. Jung in Heidelberg (Katalog No. 119), welches mit automatischer Hebung 40 Mark kostet und auch für Paraffinschnitte verwendet werden kann.

breiten. Viel weniger verändert und viel besser zu behandeln sind die Schnitte von vorher gehärteten Präparaten. Nach irgend einer Methode gehärtete Präparate kann man auswässern und dann gefrieren lassen, bei weitem besser aber ist es, sie mit einer 10proc. Formollösung zu durchtränken, da Formolpräparate vorzüglich gefrieren. Am meisten empfiehlt sich die Härtung in Formol selbst. Man kann reine 10proc. Formollösung nehmen und dann direct (ohne Abspülung in Wasser) gefrieren lassen, ich verwende Formol-Müller, in welchem die dünnen Scheiben über Nacht im Brütöfen liegen bleiben, um dann flüchtig in Wasser abgespült und auf die Gefrierplatte gebracht zu werden. Ein vorheriges kurzes Eintauchen in reine 10proc. Formollösung ist zu empfehlen. Nach dieser Methode kann sogar Gehirn und Rückenmark geschnitten und nach Beizung der Schnitte in Chromsalzlösung binnen 2 Tagen nach Weigert-Pal gefärbt werden.

Bei den Mikrotomen für gehärtete Präparate kann das zu zerschneidende Stück, wenn es gross genug ist und Druck vertragen kann, direct in der Klemme des Instrumentes befestigt werden, man kann es aber auch, um es vor dem directen Druck der Klemme zu schützen, zwischen zwei Stückchen gehärteter Leber, am besten Amyloidleber, fassen, welche auch mit Vortheil bei dem Schneiden mit dem Rasirmesser zum Einklemmen kleiner oder dünner Präparate (vom Darm, serösen Häuten etc.) benutzt werden kann. Man macht einen tiefen Einschnitt, bringt das Präparat da hinein und drückt dann die Leberstücke mit der Hand zusammen, wodurch das dazwischenliegende Präparat festgehalten wird. Wenn man in solchem Falle die Leber fest mit einem Faden umwindet, kann man das Präparat auch in das Mikrotom einklemmen. Eine andere Zubereitung dünner Gewebstheile zum Mikrotomiren besteht darin, dass man auf ein gutes nicht rissiges Korkstück dicke Gummilösung oder flüssigen Leim aufträgt, das vorher ausgewässerte Präparat auflegt und den durch eine Bleikugel beschwerten Kork nun mit dem Präparate nach oben in starken Alkohol eintaucht, welcher die Leim- oder Gummilösung schnell härtet und damit das Gewebstückchen befestigt, von dem man nun leicht Flachschnitte abnehmen kann. Um von solchen dünnen Präparaten Querschnitte machen zu können, ist es nothwendig, dieselben in eine bei mässig erhöhter Temperatur flüssige, bei gewöhnlicher Temperatur aber erstarrende Masse einzubetten. Diese Einbettungsmassen müssen auch für zarte, keinen stärkeren Druck vertragende Präparate zur Verwendung kommen, sowie für solche, welche, wie die Lunge, sehr porös sind oder bei welchen es auf die Herstellung äusserst feiner Schnitte oder auf die so wichtigen ununterbrochenen Schnittreihen (Serienschnitte) ankommt.

Am meisten ist die Einbettung in Paraffin im Gebrauch, von welchem die Sorte mit dem Schmelzpunkt bei ca. 54° C. am geeignetsten ist. Um es recht geschmeidig zu machen, kann man es 5—6 Stunden kochen. Das einzubettende Präparat muss zunächst durch absoluten Alkohol vollkommen wasserfrei gemacht werden, dann wird es am besten in Xylol so lange (bis 24 Stunden) eingelegt, bis es vollkommen durchsichtig zu Boden gesunken ist. Bei zarten Objecten ist es vortheilhaft, zuerst schon gebrauchtes, also alkoholhaltiges, dann erst reines Xylol zu verwenden. Nunmehr kann man, wenn man möglichst rasch arbeiten will, das Präparat

sofort in geschmolzenes Paraffin bringen (ich verwende dazu Vogelfutternapfchen), in welchem man dasselbe im Brütöfen bei constanter Temperatur von 55—58° C. (so dass das Paraffin immer flüssig bleibt) je nach der Grösse 1½—2 Stunden oder noch länger stehen lässt. Nur vollkommen gut fixirte und gehärtete Präparate vertragen längere Erwärmung, aber auch sie gehen zu Grunde, sobald die Temperatur 60° C. überschreitet. Man darf daher auch die Präparate nicht mit flüssigem Paraffin von unbekannter Temperatur übergiessen, sondern muss warten, bis dasselbe die angegebene Temperatur des Brütöfens hat. Eine noch sicherere Durchtränkung erreicht man, wenn man die Präparate aus dem Xylol zuerst in eine Lösung von Paraffin in Xylol und nach einigen bis 24 Stunden erst in das reine geschmolzene Paraffin bringt. Die Xylol-Paraffinlösung fertigt man an, indem man fein geschabtes Paraffin mit Xylol vorsichtig bis zu völliger Lösung erwärmt, erkalten lässt und die dann übrig bleibende Flüssigkeit abgiesst.

Nachdem das Präparat genügend durchtränkt ist, giebt man ihm in dem Napfchen die richtige Lage, indem man diejenige Seite, von welcher geschnitten werden soll, in die Mitte des Napfchenbodens legt, und lässt nun das Paraffin erkalten. Man kann auch in ein neues Napfchen erst eine dünne Schicht Paraffin giessen, dann, sobald dieses fest, aber noch nicht ganz hart geworden ist, das Präparat in der gewünschten Lage eindrücken und nun erst mit flüssigem Paraffin das Napfchen füllen, oder man macht sich aus starkem Papier (Visitenkarten) kleine viereckige Kästchen, in denen man das Präparat mit feinen Insectennadeln in der gewünschten Lage halten kann.

Sobald das Paraffin an der Oberfläche erstarrt ist, bringt man die Gefässe in recht kühles Wasser, da es vortheilhaft ist, wenn die völlige Erstarrung recht schnell vor sich geht. Ist diese eingetreten, so entfernt man das Papierkästchen, bezw. nimmt man die Masse mit einem erwärmten Messer aus dem Glasnapfchen heraus und schneidet so viel Paraffin fort, dass ein in die Klammern der Mikrotome passender Würfel entsteht. Kleine oder dünne Objecte können auch auf den Paraffintisch der Mikrotome angeschmolzen werden. Die Paraffinwürfel kann man beliebig lange in Alkohol aufbewahren. Vor dem Schneiden thut man gut, die Einbettungsmasse nach oben hin so zuzuspitzen, dass die obersten Partien des eingeschmolzenen Präparates hervorragen; es bleibt dann nicht so viel Einbettungsmasse an den Schnitten hängen und dieselben rollen sich weniger leicht zusammen. Man kann trocken schneiden, ich ziehe es aber vor, während des Schneidens das Messer sowie die Oberfläche des Präparates stets mit Alkohol zu befeuchten. Es geschieht das mit demselben Pinsel, durch dessen leichtes Auflegen auf den entstehenden Schnitt das Zusammenrollen desselben verhütet wird. Die Schnitte kommen am besten in Alkohol und können nun ganz in der gewöhnlichen Weise gefärbt werden, d. h. es ist bei den gewöhnlichen Arbeiten weder nöthig die Schnitte aufzukleben, noch das Paraffin zu entfernen, sondern man bringt sie, wie sie da sind, in die Farblösungen hinein und sorgt höchstens, wenn sie nicht untertauchen wollen, durch ein aufgelegtes Fliespapierstückchen dafür, dass sie allseitig von der Farbflüssigkeit benetzt sind. Man muss wohl die Farben etwas länger einwirken lassen, als auf paraffinfreie Stücke, allein die Färbungen gelingen vollkommen gut. Erst wenn die Schnitte entwässert sind, wird das Paraffin in Xylol aus ihnen entfernt. Wünscht man in Glycerin zu untersuchen, so wird der Schnitt vor oder nach dem Färben in absolutem Alkohol entwässert, in Xylol vom Paraffin und dann wieder in absolutem Alkohol vom Xylol befreit. Von da kann er direct in Glycerin kommen.

Andere viel benutzte Einbettungsmassen, welche den Vortheil bieten, dass sie durchscheinend sind, und dass man sie aus den Schnitten für gewöhnlich nicht zu entfernen braucht, sind das Celloidin und das Photoxylin. Man schneidet das in Tafelform im Handel vorkommende Celloidin in kleine Stückchen und löst dieselben in einer Mischung von Alkohol und Aether (nach Huber 6 Theile Schwefeläther von 0,720 spec. Gewicht und 1 Theil Alkohol rectificat. von 0,842 spec. Gew.). Man macht sich eine dünnflüssigere und eine dickflüssigere Lösung. Die einzubettenden Präparate werden für 24 Stunden in die gleiche Alkohol-Aethermischung gelegt, dann 24 Stunden lang in die dünne Celloidinlösung. Nun kann man sie entweder mit der dicken Lösung auf Kork aufkleben, wobei es sich empfiehlt, zarte Präparate ganz in Celloidin einzuhüllen, oder man bringt die Präparate in ein Papierkästchen oder einen Glasnapf, übergiesst sie mit der dicken Lösung und lässt sie lose zuge-

deckt stehen, bis durch allmähliches Verdampfen des Aethers das Celloidin fest geworden ist. In gleicher Weise lässt man auch das Celloidin auf dem Kork fest werden. Zur weiteren Conservirung benutzt man 50—70 proc. Alkohol, welcher auch beim Schneiden zur Befeuchtung des Messers verwandt wird. Absoluter Alkohol ist zu vermeiden, weil er das Celloidin löst. Dasselbe gilt für Nelkenöl, weshalb man Origanumöl oder Xylol, in welchem aber die Schnitte leicht schrumpfen, zum Aufhellen benutzt. Um auch beim Entwässern (s. unten) den absoluten Alkohol zu vermeiden, kann man dasselbe nach Weigert mit Anilinöl vornehmen, welches seinerseits durch Xylol entfernt wird.

Die Einbettung in Photoxylin, einen der Watte ähnlich sehenden Körper, der sich sehr leicht löst, geschieht in gleicher Weise.

Von grosser Wichtigkeit für den Ausfall der mikroskopischen Präparate ist die Wahl der Zusatzflüssigkeiten. Bei an sich flüssigen Köpern bedarf es ja häufig gar keines weiteren Zusatzes, bei den übrigen wird man in den meisten Fällen, besonders wenn es sich um die Untersuchung gröberer pathologischer Veränderungen handelt, mit gewöhnlichem Wasser auskommen; bei allen feineren Untersuchungen aber und vor Allem, wenn Blut dabei eine Rolle spielt, müssen bei der frischen Untersuchung sogenannte indifferente Flüssigkeiten benutzt werden, seien es solche, welche im Körper vorgebildet sind (Humor aqueus, Serum etc.) oder künstlich bereitete, von denen eine 0,6 bis 0,7 proc. Kochsalzlösung, die man sich ja leicht in Vorrath halten kann, für die meisten Fälle ausreicht. Sehr gute Dienste leistet in vielen Fällen, wo man es z. B. mit sehr gebrechlichen Zellen zu thun hat, das Jod, welches alle protoplasmatischen Theile schnell erhärtet, oder auch, aus demselben Grunde, eine dünne (0,1 pCt.) Lösung von Osmiumsäure. Da die Jodlösung auch als Reagenz vielfach in Gebrauch gezogen werden kann, so hält man sich eine Lösung von 1 Theil Jod und 3 Theilen Jodkalium in 100 Theilen Wasser vorräthig, die, um als blosse Zusatzflüssigkeit benutzt zu werden, entsprechend verdünnt werden muss (hellgelb). Gefärbte frische Präparate werden meist in Glycerin oder in eine 50 proc. Lösung von Kalium aceticum gelegt, weil darin die nicht gefärbten Theile sich aufhellen, wodurch natürlich die gefärbten um so deutlicher hervortreten. Dasselbe geschieht mit den Schnitten von gehärteten Präparaten, bei welchen aber eine noch bessere Aufhellung erreicht wird, wenn man dieselben in Balsam oder Harz einbettet. Zu diesem Zwecke müssen dieselben vollkommen wasserfrei gemacht werden, was man durch Einlegen in absoluten Alkohol erreicht. Aus diesem bringt man dieselben in ein Oel (Cedern-, Origanum-, Bergamott-, Nelkenöl) oder in Xylol, bis sie ganz durchsichtig geworden sind, dann erst werden sie in Canadabalsam, der in Xylol gelöst ist, oder in Dammarharz (Dammar, Terpenthin, Benzin zu gleichen Theilen, Mischen, Erwärmen, Abgiessen) eingelegt. Die früher mehr geübte Methode der Untersuchung in Glycerin ist jetzt immer mehr abgekommen, seit man gelernt hat, die verschiedensten Bestandtheile der Präparate zu färben und dadurch besser sichtbar zu machen. Die in Balsam oder Harz eingebetteten Präparate können ohne weiteres aufbewahrt werden, die in Glycerin oder Kalium aceticum liegenden müssen noch einen besonderen Abschluss erhalten. Ich befestige zuerst die vier Ecken der Deckgläschens mit einem Wachströpfchen, nehme dann

mit einem bei Glycerin mit Alkohol befeuchteten Lämpchen etwa noch überstehende Flüssigkeit weg und umziehe endlich die Ränder des Deckglases mit einem Wachstrand, indem ich den Docht einer angebrannten und dann wieder verlöschten Wachskerze als Pinsel benutze. Wenn das Wachs hart geworden ist, erhält es einen Ueberzug von Canada-balsam, der beiderseits über die Ränder der Wachsstriche hinausgehen muss.

Um die Zusammensetzung mikroskopischer Präparate besser erkennen zu können, ist es besonders bei frischen Präparaten oft von Vorthheil, künstliche Veränderungen hervorzurufen, wodurch dieses oder jenes Gebilde besser hervortritt oder wobei gewisse eintretende Veränderungen die Anwesenheit dieses oder jenes Körpers anzeigen. Man benutzt zu diesem Zwecke chemische Flüssigkeiten, Reagentien. Eines der wichtigsten, besonders wegen ihrer aufhellenden Wirkung auf das Bindegewebe und ihrer, Schrumpfung und dadurch deutlicheres Hervortreten veranlassenden Wirkung auf die Kerne ist die Essigsäure, welche man als wasserfreie (Eisessig) und verdünnte (1—5 pCt.) vorrätzig halten sollte. Auch ihre coagulirende Wirkung auf Mucin ist von Wichtigkeit. Noch häufiger wird man von der Kali- oder Natronlauge Gebrauch machen, welche in verdünnten (1—2 proc.) Lösungen Fettkörnchen (ebenso wie die Schizomyceten) unverändert lässt, während alle weichen Gewebe ausser den elastischen stark aufquellen und durchsichtig werden. In stärkerer Concentration (33—35 pCt.) sind die Laugen zum Isoliren von zelligen Elementen (z. B. glatten Muskelzellen) zu gebrauchen. Endlich muss auch eine dünnere (5—10 proc.) Lösung von Salzsäure vorhanden sein, mittelst deren man Kalksalze zur Auflösung bringt; man kann dazu auch den bei den Farbstoffen zu erwähnenden Salzsäure-Alkohol (1 Theil Salzsäure auf 100 Theile 70 proc. Alkohol) benutzen. Die Anwendung dieser Reagentien geschieht am besten so, dass man zu dem fertigen Präparate von der einen Seite des Deckgläschens her einen oder nacheinander mehrere Tropfen davon zufließen lässt, während man mit einem Stückchen Fliesspapier an der anderen Seite die Flüssigkeit unter dem Deckgläschen immer wieder wegsaugt. Man kann auf diese Weise die Art der Wirkung des betreffenden Reagens Schritt für Schritt unter dem Mikroskope verfolgen. Aber freilich lässt sich diese Methode nur dann anwenden, wenn durch den erzeugten Strom die Präparate nicht fortgeschwemmt werden können; im entgegengesetzten Falle muss man sich begnügen, einen Tropfen des Reagens an die Seite des Deckgläschens zu bringen und ihn langsam eindringen zu lassen (man nimmt in diesem Falle die Lösung etwas stärker) oder man muss auf die Beobachtung der Entstehung der reagentiellen Veränderungen verzichten und das Präparat von vornherein in einem Tropfen des Reagens zubereiten.

Ein unentbehrliches Hilfsmittel für die mikroskopische Untersuchung ist die Anwendung von Färbemitteln*). Ihr Vorthheil besteht nicht

*) Es giebt jetzt allwärts, besonders in den Universitätsstädten, Handlungen

nur darin, dass man mittelst derselben einzelne Bestandtheile der Präparate durch Färbung vor den übrigen ungefärbt oder weniger gefärbt erscheinenden Theilen hervorheben kann, sondern auch darin, dass manche Farbstoffe auf gewisse Bestandtheile der Präparate gradezu als chemische Reagentien wirken. Durch Vereinigung verschiedener Farbstoffe, welche zu verschiedenen Bestandtheilen Beziehungen besitzen, kann das prächtigste Farbenbild erzielt und damit die Zusammensetzung der Präparate auf's klarste vor Augen geführt werden.

Ganz gewaltige Fortschritte hat in neuerer Zeit die Färbetechnik durch die Einführung der Anilinfarben gemacht. Dieselben werden in wässriger oder wässrig-alkoholischer Lösung angewandt.

Am besten hält man sich concentrirte alkoholische Lösungen vorräthig, welche dann zum Gebrauche mit soviel destillirtem Wasser versetzt werden, dass man eine 1—2proc. Farbstofflösung bekommt. Für viele Fälle ist es besser, statt des destillirten Wassers eine durch Schütteln und nachheriges Filtriren durch ein feuchtes Filter hergestellte Lösung von Anilinöl in Wasser oder eine 5proc. Carbonsäurelösung zu benutzen (Beize). Die zu färbenden Schnitte bringt man am besten aus absolutem Alkohol direkt in die Farblösungen, wobei sie durch den verdunstenden Alkohol auf der Oberfläche der Flüssigkeit ausgebreitet werden. Man muss dann nur darauf achten, dass sie nach Abdunsten des Alkohol untertauchen, was man durch Ueberlegen eines Stückchens Fliesspapier befördern kann. Es empfiehlt sich, nicht mehr wie 2 bis 4 Schnitte auf einmal in die Farbe zu bringen. Deckglaspräparate lässt man entweder auf der Farbflüssigkeit mit der Präparatenseite nach unten schwimmen, oder man hält sie mittelst einer Pincette mit der Präparatenseite nach oben horizontal und lässt mittelst einer Pipette einige Tropfen Farbflüssigkeit auftropfen. Da alle Anilinfärbungen in der Wärme schneller vor sich gehen, so kann man die Uhrgläschen oder Blechschälchen, in welchen sich die Farbflüssigkeiten mit den Präparaten befinden, sowie die Deckgläschen über einer Flamme erwärmen, doch darf dies nicht länger geschehen, als bis die Flüssigkeit anfängt zu dampfen.

Die Anilinfarben färben in der Regel zunächst alle Bestandtheile der Präparate. Bringt man diese aber nach Abwaschen in destillirtem Wasser in absoluten Alkohol, so werden bei den basischen Anilinfarben die meisten Bestandtheile derselben wieder entfärbt, nur die Kerne und viele Bakterien behalten ihre Farbe. In Anbetracht der wichtigen Rolle, welche die Bakterien in der neueren Pathologie spielen, soll nachher noch Genaueres über ihre Färbung mitgetheilt werden. Jetzt will ich nur noch kurz die wichtigsten und gebräuchlichsten Anilinfarben anführen.

Ein für die Färbung mancher frischer Präparate sehr brauchbarer Farbstoff ist das Methylviolett, welches schon in 0.1proc. wässriger Lösung die Zellkerne in wenigen Minuten blau färbt. Hauptsächlich wichtig ist aber dieser Farbstoff dadurch,

mit mikroskopischen Utensilien und Farbstoffen; eine sehr empfehlenswerthe Bezugsquelle ist Dr. G. Grübler u. Co. Leipzig, Bayerische Strasse 63.

dass er amyloid degenerirte Gewebe schön rosaroth, nicht amyloide aber blau färbt. Eine gute Kernfärbung erzielt man, wenn man die Schnitte stark färbt und dann in (1 proc.) Salzsäure-Alkohol oder in 1—2 proc. Essigsäure so lange auswäscht, bis sie eine hellblaue Färbung angenommen haben. Nun spült man in destillirtem Wasser ab und untersucht in Kalium aceticum, nicht in Glycerin, welches die blaue Farbe allmählich auszieht. Gehärtete Präparate färben sich weniger gut als frische.

In der Wirkung auf Amyloidsubstanz kommt Gentianaviolett dem vorigen gleich, ja es ist für gehärtete Präparate vorzuziehen. In salzsaurem Alkohol ausgewaschene, dann in absolutem kurze Zeit entwässerte und in Oel und Damar eingelegte Schnitte von Amyloidlebern gaben mir gute Bilder. An frischen Präparaten zieht der absolute Alkohol hier wie bei der Färbung mit Methylviolett die Farbe schnell aus. Gentianaviolett eignet sich ausserdem vortrefflich zur Färbung vieler Bacterien, wobei es hauptsächlich mit Anilinölwasser (1 : 10) benutzt wird (Ehrliche Lösung). Eine grosse Bedeutung hat die Gram'sche Bacterienfärbung erlangt. Beliebig gehärtete, am besten aber Alkohol-Präparate werden 5—15 Min. in Anilinölwasser-Gentiana gefärbt, in 0,6 proc. Kochsalzlösung oder Wasser abgospült, 2—3 Min. in Jodjodkaliumlösung (1 : 2 : 300 Wasser) gebracht, wieder abgospült, in absolutem Alkohol, der nach Bedürfniss gewechselt wird, entfärbt, bis keine Farbwolken mehr abgehen, in Nelkenöl oder Xylol aufgehellt, in Balsam eingelegt. Eine Modification der Gram-Methode ist die Weigert'sche Fibrinfärbemethode, durch welche Fibrin und viele hyalinfibrinoide Massen, Bacterien, Schleim, Kerntheilungsfiguren, leider auch vielfach elastische und selbst leimgebende Bindegewebsfasern schön blau gefärbt werden. Härtung in Alkohol, Sublimat, Formol; Müller'sche und mit ihr zusammengesetzte Flüssigkeiten sind weniger geeignet, doch kann man durch mehrstündige Behandlung mit 5 proc. Oxalsäurelösung die Färbbarkeit der Präparate verbessern. Die Färbung der Schnitte geschieht wie bei der Gram'schen Methode, doch nimmt man am besten sowohl die Behandlung mit Jodjodkalium wie die Entwässerung und Entfärbung auf dem Objectträger vor, nachdem man jedesmal vorher die Schnitte mit 4 fach zusammengelegtem Fliesspapier abgetrocknet hat. Statt des Alkohols wird zur Entfärbung und Entwässerung eine Mischung von Anilinöl und Xylol (2 : 1) benutzt. Wenn keine Farbwolken mehr abgehen, wird in reinem Xylol gründlich ausgewaschen und in Xylolbalsam eingeschlossen. Wenn das gelbliche Anilinöl nicht vollständig durch reines Xylol entfernt wird, verderben die Präparate unter Bräunung des Balsams. Vorfärbung mit Lithioncarmin.

Methylgrün ist besser als die violetten Farben zur Amyloiduntersuchung geeignet, wenn man bei künstlicher Beleuchtung arbeiten muss. Es färbt die Amyloidsubstanz ebenfalls roth, die nicht amyloiden Theile aber grün und giebt ausserdem noch manche andere Farbentöne.

Ein sehr schöner Farbstoff ist das Methylenblau, welches gleichfalls ein hervorragendes Pilzfärbemittel ist und sich ausserdem seiner lichten Farbe wegen gut zu Doppelfärbungen mit rothen Farbstoffen eignet. Weitere Vorzüge desselben sind, dass die Präparate sich nicht leicht darin überfärben, und dass es schon für sich allein unter gewissen Verhältnissen Doppelfärbungen giebt, grosse Nachtheile sind, dass die Färbung nur in der Nähe des Randes der Deckgläschen sich zu halten pflegt und dass sie an Formol-Präparaten nicht gut wird. Origanumöl ist zu vermeiden, da es die Farbe auszieht. Eine Universalfarbe für Bacterien ist die Löffler'sche Methylenblaulösung: concentr. alkoh. Methylenblau 30 g. wässrige Kalilösung (1 : 10 000) 100 g. Ich lasse das Methylenblau gern in Verbindung mit Eosin (Eosin-Alkohol s. unten) verwenden. Zur Erzielung von allerhand Doppelfärbungen und zur Untersuchung von Protoplasmastructuren ist das polychrome Methylenblau sowie das verwandte Thionin ausgezeichnet. Zur Darstellung der Unna'schen Plasmazellen, welche bei zahlreichen pathologischen Vorgängen eine grosse Rolle spielen, härtet man in Alkohol, färbt in polychr. Methylenblau kräftig ($\frac{1}{4}$ —12 Stunden lang), spült in Wasser ab, differenzirt (ca. $\frac{1}{4}$ Min.) in Unna'scher Glycerin-Aethermischung (welche wie der Farbstoff von Grübler, Leipzig bezogen werden kann), spült abermals sorgfältig in Wasser ab und bettet ein (abs. Alkohol, Bergamottöl, Canadabalsam). Diese Farbstoffe bilden auch ein gutes Reagens für Schleim, der sich zwar auch in Hämatoxylin und einfachem Methylenblau stark färbt,

aber mit Thionin und polychr. Methylenblau eine metachromatische (rothe) Färbung annimmt. Zur Thioninfärbung härtet man in conc. wässriger Sublimatlösung, entwässert möglichst kurz in absol. Alkohol und bettet in Paraffin ein. Die entparaffinirten Schnitte werden $\frac{1}{2}$ Min. in conc. wässrige Sublimatlösung eingebracht, in Alkohol abgespült, 5—15 Min. lang in Thionin (2 Tropfen einer heissgesättigten wässrigen Lösung auf 5 cem Wasser) gefärbt, in 90 proc. Alkohol abgespült, kurz in absol. Alkohol entwässert, in 1 Th. Nelkenöl + 5 Th. Thymianöl aufgehellt, in Cedernöl-Balsam eingeschlossen.

Einer vielseitigen Verwendung sind die braunen Farbstoffe, Bismarekbraun und Vesuvin, fähig. Sie können bei frischen Präparaten sehr gut verwandt werden und bieten den Vortheil, dass man die Präparate in Glycerin einbetten kann; Kalium aceticum ist zu vermeiden. Von allen Anilinfarbstoffen ist Vesuvin meines Wissens der einzige, welcher mit salzsaurem Alkohol in den Zellkernen fixirt werden kann.

Die Zahl der in Gebrauch genommenen rothen Anilinfarben ist sehr gross. Es befinden sich darunter vortreffliche Kernfärbemittel, Magdala, Saffranin etc., und das am längsten bekannte Fuchsin findet in der Pilzfärbetechnik hervorragende Verwendung, besonders in Form der Ziehl'schen Carbolsäure-Fuchsinlösung: Fuchsin 1 g, 5 proc. Carbolsäurelösung 100 cem, Alkohol 10 cem. Fuchsin kommt auch zur Verwendung in der von Weigert angegebenen Methode zur Färbung elastischer Fasern. Man löst 1 pCt. Fuchsin und 2 pCt. Resorcin in Wasser. 200 cem dieser Lösung bringt man in einer Porzellanschale zum Kochen, setzt dann 25 cem Liq. ferr. sesquichlor. Ph. G. III hinzu und lässt noch 2—5 Min. kochen, wobei sich ein schlammiger Niederschlag bildet. Nachdem die Masse abgekühlt ist, filtrirt man und lässt das Wasser von dem auf dem Filter zurückbleibenden Niederschlag gut ablaufen. Filter mit Niederschlag bringt man in die erste Schale, in der noch etwas Niederschlag zurückgeblieben zu sein pflegt, sobald dieser trocken geworden ist, und kocht nun die Masse unter stetem Umrühren, und indem man das Filtrirpapier allmählich herausfischt, mit 200 cem Alkohol von etwa 94 pCt. Nach dem Erkalten filtrirt man, füllt das Filtrat mit Alkohol wieder auf 200 cem auf und setzt endlich noch 4 cem Salzsäure hinzu. In diese Farblösung, welche sich Monate lang hält, bringt man die Schnitte für 20 Min. bis 1 St., wäscht sie in Alkohol ab und hellt sie in Xylol auf, was auch ohne absol. Alkohol geht, wenn man nur wiederholt die Schnitte mit Filtrirpapierbüschchen gut abtrocknet und immer wieder mit Xylol übergiesst. Die elastischen Fasern sind dunkelblau auf hellem Grund, den man vorher oder nach dieser Färbung mit Carmin färben kann.

Anschliessend hieran gebe ich auch noch die Unna-Tänzer'sche Vorschrift zur Braunfärbung der elastischen Fasern mit saurem Orceïn, welche gleichfalls sehr empfehlenswerth ist: Die Schnitte werden in einem Schälchen mit wenig Farbstoff (Orceïn [Grübler] 1, Acid. hydrochlor. 1, Alc. abs. 100) übergossen und, nachdem an einem warmen Orte (30° C.) in 10—15 Min. oder über Nacht bei Zimmertemperatur im unvollständig bedeckten Schälchen die Flüssigkeit eingedickt ist, in verdünntem Spiritus abgewaschen, in einer Mischung von Acid. hydrochlor. 0,5, Alkohol (95 proc.) 100, Aq. dest. 25 entfärbt und in Wasser abgespült. Nunmehr kann man, wenn man nicht eine Carminrothfärbung vorzieht, in Methylenblau oder Hämatoxylin nachfärben und legt dann in gewöhnlicher Weise in Balsam ein.

Ein seiner chemischen Zusammensetzung nach von den übrigen verschiedener rother Anilinfarbstoff (Farbsäure), das Eosin, findet weniger für sich allein, als in Verbindung mit Kernfärbemitteln Anwendung, da es die übrigen Bestandtheile gleichmässig roth färbt; insbesondere giebt es auch den Blutkörperchen eine schöne kupferrothe Farbe. Man kann zur Doppelfärbung das Eosin mit anderen Farbstoffen mischen oder von einer concentrirten alkoholischen Eosinlösung dem zur Entwässerung der Präparate benutzten absoluten Alkohol je nach Wunsch ganz wenig oder etwas mehr zusetzen.

Neben den Anilinfarben sind auch noch einige ältere Farbstoffe im Gebrauch, unter welchen insbesondere das Carmin hervorgehoben zu werden verdient. Ich benutze seit Jahren in ausgedehntester Weise das durch die Einfachheit seiner Herstellung, wie durch seine ausgezeichnete kernfärbende Kraft gleich empfehlenswerthe Lithioncarmin. Man bereitet sich eine kaltgesättigte wässrige Lösung von Lithion carbonicum, welche man Jahre lang aufbewahren kann. In dieser löst sich Carminpulver in fast beliebigen Quantitäten ohne weiteres auf; die Lösung braucht nicht filtrirt zu werden und verdirbt nicht, doch hat es sich als vortheilhaft herausgestellt, die Lösung aufzukochen. Je nach der Güte des Carmins benutzt man eine 2,5 bis

5 proc. Lösung, welche in wenigen Minuten jedes frische oder in Alkohol gehärtete, sowie die meisten in Chromsäure oder chromsauren Salzen fixirten Präparate diffus färbt. Um Kernfärbung zu erhalten, spült man die Präparate sofort (ohne sie vorher in Wasser zu bringen) in Salzsäure-Alkohol (1 Theil Salzsäure in 100 Theilen 70 proc. Alkohol) ab oder legt sie für einige Zeit hinein und kann sie nun in Wasser oder Glycerin oder nach Entwässerung in absolutem Alkohol, in Oel (Xylol) und Balsam oder Harz untersuchen. Der Umstand, dass man die Präparate für kurze Zeit der dünnen Salzsäurelösung aussetzen muss, fällt für gehärtete Präparate gar nicht in's Gewicht, für frische muss die Aufquellung des Bindegewebes, Fibrins etc. in Rechnung gezogen werden. Will man dies vermeiden, so kann man sich des Alauncarmins bedienen, welches derart bereitet wird, dass man 2 g Carmin mit 100 cem einer 5—8 proc. Alaunlösung 20—30 Minuten lang kocht und dann nach dem Erkalten filtrirt. Die vorher ausgewässerten Schnitte bleiben 5—10 Minuten in der Farbe liegen und werden dann in Wasser abgewaschen. Die Färbung ist violettroth; Ueberfärbung tritt selbst bei langem Liegen nicht ein.

Eine noch viel vorzüglichere Farbe, welche neben rother Kernfärbung eine gelbe Färbung verschiedener Gebilde (Horngebilde, Muskeln, Fibrin, vieler hyalinen Massen) gleichzeitig giebt und welche frische sowie in Alkohol, Formol, Chromsäure oder chromsauren Salzen gehärtete Präparate gleichmässig gut färbt, ist das Pikrocarmin, eine Vereinigung von Carmin und Pikrinsäure. Seine Herstellung ist mit Hülfe des Lithioncarmin höchst einfach, denn man hat nur nöthig, eine gewisse Menge Lithioncarmin mit einer gewissen Menge kaltgesättigter wässriger Pikrinsäurelösung langsam unter Schütteln zu vermischen. Die ganz klar bleibende Lösung kann ohne weiteres benutzt werden und hält sich beliebig lange unverändert. Die Menge der zuzusetzenden Pikrinsäure richtet sich ganz nach der Concentration der Carminlösung; 1 Theil 2,5 proc. Lithioncarmin und 2—3 Theile kaltgesättigter wässriger Pikrinsäurelösung geben eine gute Mischung. Sollte man bei dem Gebrauche finden, dass die eine oder die andere Farbe zu sehr vorwiegt, so kann man beliebig viel von der zurücktretenden der Lösung noch zusetzen. Die Behandlung der Schnitte hat ganz wie bei Lithioncarminfärbung zu geschehen. Es ist dabei zu beachten, dass die gelbe Pikrinfärbung im Salzsäure-Alkohol mit der Dauer seiner Einwirkung schwächer wird, und dass sie in absolutem Alkohol allmählich gänzlich zerstört wird; man darf deshalb die Schnitte nicht länger als unbedingt nöthig ist, in dem Alkohol lassen oder muss diesem ein wenig in absolutem Alkohol gelöste Pikrinsäure zusetzen. Diese Maassnahme genügt auch schon allein, um eine Doppelfärbung zu erzielen, (man hüte sich vor zu viel Pikrinsäure) und da mir diese Methode sogar schönere Bilder zu geben scheint, so färben wir jetzt in der Regel mit Lithioncarmin und erzeugen die Doppelfärbung durch Pikrin-Alkohol. Legt man Werth darauf, die Salzsäureeinwirkung zu vermeiden, so kann man sich Pikrocarmin nach folgender Vorschrift von Stöhr bereiten:

1 g Carmin wird mit 5 cem Liq. ammon. caustici und 50 cem Aqua destillata gelöst; dazu kommen nach 5 Minuten unter fortwährendem Umrühren 50 cem gesättigte wässrige Pikrinsäurelösung. Man lässt die Mischung 2 Tage lang in einem offenen Gefässe stehen und filtrirt dann. Um Schimmelbildung zu vermeiden, setzt man nach Unna einen Tropfen Chloroform zu. Gute Pikrocarminlösung nach Weigert erhält man bei Grübler, Leipzig.

Das eine blaue Färbung der Kerne erzeugende Haematoxylin, der Farbstoff des Campeche-Holzes, wird als gutes Kernfärbemittel geschätzt und besonders in Verbindung mit Eosin angewandt. Es färbt Schleim stark und vor Allem alle verkalkten Theile. Eine vortreffliche Farbe ist das von Ehrlich angegebene saure Haematoxylin, dessen Hauptvortheile derselbe in seiner Unveränderlichkeit, der scharfen Kernfärbung, der geringen Neigung zur Ueberfärbung und der Möglichkeit, es mit den verschiedenartigsten Farbstoffen zu verbinden, sieht. Unter diesen Verbindungen ist insbesondere diejenige mit Eosin zu erwähnen. Die Zubereitung geschieht folgendermaassen:

5 g reines Haematoxylin werden in 300 cem absolutem Alkohol gelöst; dazu kommen 300 cem Glycerin und ebensoviel destillirtes Wasser, welche mit Alaun gesättigt sind. Dazu endlich 15—25 cem Eisessig. Man lässt die Flüssigkeit einige Tage an einem hellen Orte stehen (reifen). Die Reifung kann durch Zusatz einiger Tropfen Müller'scher Flüssigkeit erheblich beschleunigt werden. Um Eosin-Haema-

toxylin zu erhalten, setzt man 100 cem dieser Lösung ca. 15 cem einer 1 proc. wässerigen Eosinlösung zu.

Sehr empfehlenswerth ist auch das Delafield'sche Haematoxylin: 4 g cryst. Haematoxylin werden in 25 cem starken Alkohols gelöst und 400 cem einer gesättigten Lösung von Ammoniakalaun zugesetzt. Man lässt 3—4 Tage in offener Flasche, der Luft und dem Licht ausgesetzt stehen, filtrirt dann und setzt je 100 cem Glycerin und Methylalkohol zu. Man lässt wieder stehen, bis die Farbe dunkel geworden ist, filtrirt und bewahrt in einer gut geschlossenen Flasche auf. Zum Gebrauche kann man die Farbflüssigkeit mehr oder weniger verdünnen und dementsprechend in einigen Minuten oder Stunden oder nach 1—2 Tagen eine Färbung erzielen. Man wäscht die Schnitte in Brunnenwasser aus, bis sie dunkelblau aussehen. Statt Haematoxylin kann mit Vortheil das reinere Haematein benutzt werden.

Eine besonders für pathologisch-histologische Zwecke sehr geeignete Mehrfachfärbung mit Haematoxylin und Anilinfarben ist die van Gieson-Färbung, durch welche Kerne braunröthlich, Bindegewebe roth, glatte Muskeln gelb, hyaline Bildungen orangeroth bis dunkelroth gefärbt werden: Ueberfärben mit Haematoxylin, gründliches Auswaschen in Wasser, 3—5 Minuten in Mischung von 150 cem conc. wässriger Pikrinsäure- und 3 cem conc. wässriger Säurefuchsinlösung (die Mischung muss tiefroth aussehen), Auswaschen $\frac{1}{2}$ Minute, abs. Alkohol, Oel, Balsam.

Es sei endlich noch der Jodjodkaliumlösung gedacht, welche ebenfalls als Färbemittel für Amyloid und Glycogen gebraucht wird. Schnitte von frischen oder gehärteten amyloiddegenerirten Organen werden in der früher angegebenen Jodlösung gefärbt, wobei amyloide Theile mahagoniroth, gelbroth, nicht amyloide hellgelb erscheinen. Nach Abspülen in Wasser Untersuchung in Glycerin. Die Farben sollen sich an aufbewahrten Präparaten erhalten, wenn man statt in reinem Alkohol in Jodtinctur, der 3—4 Theile absoluten Alkohols zugesetzt wurden, entwässert und in Origanumöl aufhellt und aufhebt. Behandelt man die jodirten Schnitte mit verdünnter Schwefelsäure, so nimmt die Amyloidmasse eine bläuliche, bläulichgrüne bis schwarze Färbung an. Für Glycogenuntersuchung verwendet man nach Ehrlich eine syrupdicke Lösung von Gummi arabicum in Jodjodkaliumlösung. Trockenpräparate von Eiter etc. Diabetischer werden direct mit einem Tropfen Jodgummi auf den Objectträger gebracht, Schnitte von in Alkohol gehärteten Präparaten ebenso. Die Präparate lassen sich aufheben. Amyloidpräparate können in gleicher Weise hergestellt werden.

Es wird nicht überflüssig sein, wenn ich zum Schluss noch einige Bemerkungen über die Zubereitung der Präparate mache. Man bringe die zu untersuchenden Gegenstände, insbesondere Schnitte, nicht auf den trockenen Objectträger, sondern gebe auf diesen stets vorher einen Tropfen der gewählten Zusatzflüssigkeit. Gehärtete Schnitte kann man meist einfach mit der Nadel oder der Pincette in den Flüssigkeitstropfen bringen und dann mit den Nadeln vorsichtig ausbreiten, aber bei Schnitten von frischen Präparaten, insbesondere bei Gefriermikrotomschnitten, ist es nothwendig, dass man dieselben schon möglichst ausgebreitet auf den Objectträger bringt. Dies erreicht man am sichersten dadurch, dass man die Schnitte in der Flüssigkeit, in welcher sie sich befinden, mit dem Objectträger auffängt und sofort auf ihm ausbreitet, doch geht es bequemer, wenn man sie erst in der Flüssigkeit auf dem Spatel ausbreitet, dann mit diesem vorsichtig heraushebt und nun direkt auf den Objectträger herabgleiten lässt, wobei man mit der Nadel eine Beihülfe gewährt. Wenn dabei auch viel Flüssigkeit auf den Objectträger kommt, so schadet das nichts, da man diese leicht mit Fliesspapier oder einem Leinwandläppchen wieder entfernen kann. Eine ausgiebige Benutzung des Spatels ist überhaupt bei allen Massnahmen, welche mit frischen Schnitten vorgenommen werden, un-

bedingt geboten und auch bei feinen und grossen Schnitten gehärteter Präparate ist sie von grösstem Vortheil. Dies gilt insbesondere für das Uebertragen der Schnitte in absoluten Alkohol. Wenn da der Schnitt, insbesondere ein frischer, nicht vorher auf dem Spatel ausgebreitet und durch Absaugen der Flüssigkeit etwas angeklebt ist, so rollt er sich sofort zusammen, wird in dieser Lage fest und so spröde, dass man ihn bei dem späteren Versuche, ihn auszubreiten, in der Regel zerreisst. Um besonders bei den complicirteren Färbemethoden solche Schnitte möglichst zu schonen, empfiehlt es sich, die Färbung selbst auf dem Spatel vorzunehmen, so dass der Schnitt fast während der ganzen Behandlung auf diesem ausgebreitet bleibt.

d. Allgemeine mikroskopische Diagnostik.

Die Regeln, welche für die Untersuchung normal-histologischer Präparate gelten, haben in gleicher Weise auch für die pathologisch-histologischen Arbeiten Geltung, also vor allem die Regel, dass man auch bei der Feststellung mikroskopischer Verhältnisse so objectiv wie möglich vorgehen muss. Das ist nicht leicht, denn wir haben zur objectiven Feststellung der Thatsachen nur ein Hilfsmittel, die Augen, ja sogar nur ein Auge zur Verfügung und wie das Kind erst durch lange Uebung das grobe Sehen lernen muss, so kann auch der Mikroskopiker nur durch fortgesetzte Uebung sich die Fähigkeit erwerben, objectiv ein Präparat zu durchmustern, die vorhandenen Gebilde richtig zu sehen und zu beurtheilen*).

Wie man bei den Untersuchungen mit unbewaffneten Augen vom Allgemeinen auf das Besondere, vom ganzen Organ auf seine einzelnen Theile übergeht, so muss man auch für die mikroskopische Diagnostik sich daran gewöhnen, erst die Präparate mit schwachen Vergrösserungen zu betrachten, um zunächst eine Uebersicht zu gewinnen, und dann da, wo es nöthig oder nützlich erscheint, mit stärkeren Linsen die Einzelheiten zu studiren. Für die gewöhnlichen diagnostischen Zwecke sind, von der Untersuchung isolirter Bakterien und feinerer Zellenveränderungen abgesehen, schwächere Vergrösserungen bei weitem wichtiger wie die ganz starken.

Ein sehr werthvolles Hilfsmittel für die pathologisch-histologische Diagnostik ist besonders durch die bakteriologischen Untersuchungen zur Geltung gelangt, die Beleuchtungsapparate oder Condensoren. Man versteht darunter eine unter dem Objecttisch des Mikroskops angebrachte Convexlinse, welche mit dem Planspiegel eine so kräftige diffuse Durchleuchtung der Präparate bewirkt, dass die bei

*) Ich würde es deshalb für ganz verkehrt halten, wenn man im Unterricht das Vorlegen der Originalpräparate unter dem Mikroskop durch die Vorzeigung von Projectionsbildern ersetzen wollte; zur Erläuterung des Vortrages können diese vortrefflich sein, aber nachher muss den Schülern Gelegenheit gegeben werden, die Präparate selbst unter dem Mikroskop zu betrachten, weil sie sonst nie dazu gelangen werden, selbständige mikroskopische Diagnosen zu stellen.

gewöhnlicher Beleuchtung hervortretenden Grenzlinien der Structurbestandtheile (Structurbild) gänzlich verschwinden und nur die gefärbten Bestandtheile leuchtend hervortreten (Farbenbild). Es ist vortheilhaft, wenn unter der Beleuchtungslinse noch eine Blendungsvorrichtung (am besten Irisblende) angebracht ist, weil man dann nach Belieben das Structurbild erscheinen und verschwinden lassen kann. Wenngleich man mit Hülfe des Condensors auch in Glycerin oder Wasser liegende Präparate genau durchmustern kann, so ist es doch, für Schnitte wenigstens, besser, sie in Balsam einzubetten. Bei frischen Präparaten darf man den offenen Condensor nur dann anwenden, wenn man in denselben vorhandene natürlich gefärbte Theilchen untersuchen will, solche, die nur durch Lichtbrechung dunkel aussehen, wie Fetttropfen, verschwinden ebenfalls.

Auch bei mikroskopischen Untersuchungen bietet die Protokollirung des Gesehenen ähnliche Vortheile wie bei makroskopischen, es kommt aber hierbei zur Förderung des Verständnisses und damit der Diagnostik ein anderes Hülfsmittel mehr in den Vordergrund: das Zeichnen. Von einem makroskopischen Object mit Licht und Schatten eine einigermaßen verständliche Zeichnung zu machen, dazu gehört schon eine gewisse höhere Kunstfertigkeit; eine Skizze von einem ebenen mikroskopischen Bild oder einem Theil desselben zu entwerfen, dazu reicht das Zeichentalent der Meisten aus. Und wie viel genauer muss man hinsehen, die gegenseitigen Beziehungen der sichtbaren Gewebslinien feststellen, wenn man versucht, durch den Zeichenstift die Linien und Punkte genau wiederzugeben! Also Niemand, besonders nicht der Anfänger, sollte sich dieses diagnostischen Hülfsmittels entschlagen.

Neben dem Hinweis auf diese für alle mikroskopisch-diagnostischen Untersuchungen geltenden Regeln, will ich hier noch über zwei Aufgaben, welche in der pathologischen Diagnostik eine ganz besonders grosse Rolle spielen, einige allgemeingültige genauere Angaben machen, über die Untersuchung und Diagnose 1. der Bakterien, 2. der Geschwülste.

Bei der Untersuchung der Bakterien kann im allgemeinen die Betrachtung frischer Präparate nicht viel nützen, obgleich auch sie in diagnostischer Beziehung nicht ganz so werthlos ist, wie Mancher wohl glaubt. Durch besondere morphologische Eigenschaften ausgezeichnete Bakterien (beispielsweise Streptokokken, Milzbrandbacillen, Spirochaeten u. a.) kann man auch schon an frischen Präparaten (in Flüssigkeiten, nöthigenfalls nach Verdünnung mit Wasser oder Kochsalzlösung, an Zupfpräparaten) erkennen, an frischen Schnitten kann man Organismenhäufen, z. B. Kokkenembolien oder -Cylinder in den Nieren, selbst schon ohne weiteres, besser nach Einwirkung dünner Kalilauge oder nach Kochen in Eisessig sehr wohl diagnostizieren, aber im allgemeinen wird man dabei doch immer möglichst bald zum Färben seine Zuflucht nehmen, dem einzig sicheren Mittel zur Diagnose. Allerdings nur zur Diagnose Bakterien überhaupt, denn bloss ein Theil dieser Organismen kann durch die histologische Untersuchung

ihrer besonderen Art nach erkannt werden, bei anderen lässt sich nur im allgemeinen die Gattung feststellen (Kokken, Bacillen etc.), während die besondere Form erst durch Züchtung erkannt werden kann, über welche Angaben zu machen nicht im Plane dieses Werkes liegt. Nur das eine sei noch hervorgehoben, dass ein negativer Ausfall der mikroskopischen Untersuchung, selbst wenn diese an zahlreichen Reihenschnitten vorgenommen worden ist, doch nicht unbedingt die Diagnose „keine Bakterien“ gestattet, sondern dass auch in diesen Fällen nur Züchtversuche volle Sicherheit geben können, weil bei diesen auch schon durch einen oder einige wenige Organismen, die der histologischen Erkennung leicht entgehen können, oder durch mikroskopisch überhaupt schlecht erkennbare Dauerformen ein positives Resultat erzielt werden kann.

Sollen Schizomyceten in Flüssigkeiten irgend welcher Art gefärbt werden, so wird die früher beschriebene Deckglastrockenmethode angewandt. Dabei empfiehlt Günther, die Trockenpräparate nach dem Durchziehen durch eine Flamme und vor dem Färben in 1—5 proc. Essigsäurelösung abzuspülen, weil dabei ein grosser Theil des Plasmas heruntergespült wird, so dass die Präparate klarer werden. Auf seit langer Zeit trocken aufbewahrte Deckglaspräparate wirkt die Essigsäure nicht mehr ein, man kann aber durch Behandlung mit 2—3 proc. wässriger Pepsinlösung den gewünschten Erfolg erzielen. Für die Färbung von Bakterien in Geweben sind feine Schnitte von fixirten und gehärteten Stücken nothwendig.

Die Mehrzahl der Bakterien nimmt begierig die basischen Anilinfarbstoffe auf und hält dieselben ebenso wie die Kerne auch in absolutem Alkohol fest. Allerdings färben sich nicht alle Schizomyceten in jeder Anilinfarbe gleich gut, sondern manche haben Vorliebe für diese, andere für jene Farbe. Man färbt deshalb in der als am günstigsten bekannten Farbe oder, wenn es sich um unbekannte Organismen handelt, in verschiedenen Farben, wäscht dann in absolutem Alkohol aus, bis keine Farbwolken mehr vom Schnitt abgehen, hellt in Oel oder Xylol auf und legt in Harz oder Balsam ein. Dann sind die Zellkerne und die meisten Schizomyceten in gleichem Sinne gefärbt. Um nun den Kernen eine andere Farbe zu geben, so dass nur die Schizomyceten mit der Anilinfarbe gefärbt erscheinen, hat Weigert angegeben, zuerst in 1 proc. wässriger Lösung von Gentiana zu färben, mit absolutem Alkohol auszuwaschen, in Wasser abzuspülen und dann für längere Zeit in Carmin zu legen. Dieses verdrängt dann die Anilinfarbe aus den Kernen, nicht aus den Bakterien, so dass diese dann blau, die Kerne roth in den Präparaten erscheinen. Darauf geht überhaupt das heutige Bestreben der Färbetechnik hinaus, verschiedene Gebilde verschieden zu färben, sie so deutlicher von einander abzuheben und damit die Diagnose zu erleichtern. Das gilt besonders auch für die Bakterien, welche man anders zu färben sucht wie ihre Umgebung. Für Deckglaspräparate kann man folgende Färbung benutzen: Carbol-fuchsin 10 gtt, conc. alkoh. Methylenblaulösung 8 gtt, Aq. dest. 20 cem; man lässt die Farbe, welche nicht lange haltbar ist, nur 8—10 Secunden

einwirken. Besonders brauchbar zum Nachweis von Bakterien ist die Gram'sche Methode (S. 24), welche für sich allein oder in Verbindung mit einer Rothfärbung sowohl bei Schnitten wie bei Deckglaspräparaten zur Verwendung kommen kann. Noch besser ist die von Kühne angegebene Modification:

Färbung 5 Minuten in gleichen Theilen Hexamethylviolettlösung (1 g zu 90 g Aq., 10 g Alkohol) und 1 proc. Lösung von kohlen saurem Ammoniak; Abspülen in Aq., 2—3 Min. in Jodjodkaliumlösung, Abspülen in Aq., Ausziehen des Farbstoffs in Fluoresceinalkohol (1,0 gelbes Fluorescein [S] auf 50,0 Alkoh.), Anilinöl, Cedernöl, Xylol.

Ein ganz besonderer Vorzug der Gram'schen Färbung besteht darin, dass sie zur Differentialdiagnose für verschiedene Bakterien benutzt werden kann, da sich nicht alle färben lassen; es färben sich z. B. die Eiterkokken, die Erysipel- und Fränkel'schen Pneumoniekokken, die Milzbrand-, Lepra- und Tuberkelbacillen, auch der Strahlenpilz (*Aktinomyces*), es entfärben sich aber mit den Zellkernen die Gonokokken, die Typhus-, Coli-, Rotz-, Influenza- und Pneumoniebacillen, die Cholera vibrionen, die Recurrens-Spirochäten u. a.

Eine sehr gute Färbung von Bakterien giebt auch die Weigert'sche Fibrinfärbemethode (S. 24), bei welcher man statt mit der Anilin-Xylolmischung zu beginnen zunächst reines Anilinöl verwenden kann.

Indem ich wegen einer Anzahl besonderer Färbemethoden für einzelne Bakterien auf das Register verweise, will ich hier ihrer praktischen Wichtigkeit wegen noch der Tuberkelbacillen gedenken, welche sich abweichend von fast allen anderen Bakterien gegen die Anilinfarbstoffe verhalten. Nicht nur behalten sie, in alkalischer Methylenblaulösung gefärbt, dann in wässrige Vesuvinslösung übertragen, die erste Farbe, während Gewebe und andere Bakterien die braune annehmen (R. Koch), sondern sie behalten auch die einmal angenommene Farbe, wenn sie nachher mit Säure behandelt werden, worin die übrigen Bakterien und die Gewebstheile sich entfärben. Ehrlich hat zuerst 33 proc. Salpetersäure angewandt, später ist das gleiche Resultat mit anderen Mineralsäuren erzielt worden.

Ich habe schon vor dem Bekanntwerden der Ehrlich'schen Methode gefunden, dass, wenn man die Präparate, welche in dem Koch'schen alkalischen Methylenblau gefärbt wurden, in dem vorher angegebenen Salzsäure-Alkohol auswäscht, alle Theile mit Ausnahme der Bacillen farblos werden. Schon damals hatte ich mit Lithioncarmin nachgefärbt, so dass die Bacillen blau in rothem Gewebe erschienen. Dem Salzsäure-Alkohol als Entfärbungsmittel bin ich auch jetzt noch treu geblieben; er wirkt fast ebenso schnell, bei Schnitten sogar oft noch schneller, wie die Salpetersäure, greift die Präparate weniger an und ist zum Arbeiten angenehmer, wie die starke flüchtige Säure. Sonach empfehle ich folgendermassen zu arbeiten:

Wenn man Sputa, Caverneninhalt, Gewebssaft, weiche Gewebsbestandtheile, einzelne weiche Tuberkel auf die Anwesenheit von Bacillen untersuchen will, quetscht man die betreffenden Substanzen, von welchen man ja nicht zu viel nehmen darf (ein hirse- bis höchstens hanfkorngrosses Stück von gelbem Sputum ist die richtige

Menge), zwischen zwei Deckgläschen so dünn wie irgend möglich auseinander, nachdem man etwas festere Gewebspartikelchen etwa vorher noch mit Nadeln so viel wie möglich zerzupft hatte. Sollten zu dicke Bröckchen noch übrig geblieben sein, so nimmt man dieselben weg, kleinere können ruhig belassen werden. Nun lässt man das Präparat lufttrocken werden und zieht dann das Deckgläschen, die mit dem Präparat versehene Seite nach oben gekehrt, dreimal durch eine Gas- oder Spiritusflamme. Darauf giesst man ein Uhrgläschen zur Hälfte voll Carbolfuchsinlösung oder voll kaltgesättigter Lösung von Anilinölwasser, welche man, in einem dunkelen Glase verwahrt, für längere Zeit vorrätlich halten kann und zu der man etwa 10 Tropfen einer gesättigten alkoholischen Lösung irgend eines basischen Anilinfarbstoffes, die braunen Farbstoffe ausgeschlossen, hinzufügt. In diese Farblösung bringt man ein Deckgläschen auf den Boden, so dass es ganz untergetaucht ist, das zweite lässt man, die Präparatenseite nach unten gekehrt, auf der Flüssigkeit schwimmen. Ist das Glasschälchen gross, so kann man noch mehrere Deckgläschen untertauchen bzw. schwimmen lassen, so dass gleichzeitig eine ganze Anzahl von Präparaten zubereitet werden. Das so beschickte Glasschälchen wird nun mit der Pincette gefasst und über einer Spirituslampe vorsichtig so lange erwärmt, bis Dämpfe aufzusteigen beginnen, dann kann man sofort schon ein Präparat herausnehmen, in Wasser abspülen und zur Entfärbung in ein etwas grösseres Porzellan- oder Glasschälchen mit Salzsäure-Alkohol bringen. Hierin steigen sofort Farbstoffwolken von dem Präparate auf, welche man durch Auf- und Abwippen des Deckgläschens mittelst einer Nadel oder Pincette immer wieder vertheilt, wodurch der Entfärbungsprocess beschleunigt wird. Ist das Präparat farblos geworden (nur bei massenhaft vorhandenen Bacillen tritt noch der Farbenton diffus oder fleckenweise hervor), so nimmt man das Deckglas heraus und trocknet es vorsichtig mit einem Lättchen an seiner freien Fläche ab, welche man leicht erkennt, wenn man das Gläschen gegen das Licht hält und nun mit der Nadel vorsichtig auf der einen Seite versucht, ob man das Präparat abschaben kann. Noch leichter ist das Auffinden des Präparates, wenn dickere Stellen in demselben sind und man die Entfärbung zu einer Zeit abbricht, wo diese, welche doch meist zur Untersuchung nichts taugen, noch etwas gefärbt sind. Es genügt nun vollkommen, das Deckglas mit einem Tropfen Glycerin auf einen Objectträger zu bringen, um die An- oder Abwesenheit von Bacillen festzustellen, vor allem, wenn man mit einem Condensor arbeiten kann; fehlt ein solcher, so ist es besser, das Präparat mit absolutem Alkohol zu entwässern, zu trocknen (event. mit Hilfe einer Spirituslampe) und in Damarharz einzuschliessen. Oel vermeide ich gern, weil manche Oele wenigstens einen ungünstigen Einfluss auf die Bacillenfärbung ausüben. Statt Damarharz kann man auch Canadabalsam benutzen, welcher mit Terpentin oder noch besser mit Xylol (ana) flüssig gemacht ist, derselbe darf aber nicht in Chloroform gelöst sein, da dieses die Bacillenfärbung mit Sicherheit, je nach seiner Menge über kurz oder lang, zerstört. In einem so zubereiteten Präparate erscheinen die Bacillen gefärbt auf ungefärbtem Grunde und ist es daher oft etwas schwierig, die Einstellung des Präparates im Mikroskope zu bewirken. Dies gelingt am leichtesten ohne Condensor resp. unter Anwendung einer Blende, auch sind kleine, noch etwas gefärbte Bröckchen im Präparate sehr gut geeignet, die Einstellung zu erleichtern. Noch besser freilich geht dies, wenn man durch nachträgliche Färbung nach gewöhnlicher Art Doppelfärbungen macht, bei welchen aber die Bacillen häufig nicht so klar und deutlich hervortreten, wie bei einfacher Färbung. Zur Doppelfärbung wählt man möglichst contrastirende Farben: blaue Bacillen auf braunem oder rothem Grunde, rothe Bacillen auf blauem oder grünem Grunde etc. Ich färbe meistens die Bacillen mit Carbol-Fuchsin roth, den Grund blau mit Methylenblau oder die Bacillen mit Gentiana oder Methylviolett blau, den Grund mit Lithioncarmin roth. Man kann hierbei sogar die Behandlung noch etwas vereinfachen, indem man die Präparate aus der violetten Farbe nach Abspülen in Wasser direct in Lithioncarmin bringt und dann nur einmal in salzsaurem Alkohol auswäscht. Es nimmt dann aber das Auswaschen etwas längere Zeit in Anspruch und die Grundfarbe behält leicht einen etwas violettrothen Farbenton. Während man das eine Deckgläschen zurecht macht, kann das andere noch eine Zeit lang in der Farbe liegen bleiben, um dann in ähnlicher Weise weiter behandelt zu werden. Man kann das eine Präparat einfach, das andere doppelt färben. Hat man in den ersten Präparaten keine Bacillen gefunden, so muss man, um das negative Resultat

zu sichern, neue Präparate länger, selbst tagelang in der ersten Farbe liegen lassen, weil manchmal die Bacillen geringere Neigung zur Aufnahme der Farbe bekunden.

Die Methode der Eintrocknung kann man auch noch bei anderen frischen Präparaten anwenden. So habe ich z. B. Abschnitte aus den zartesten Partien des grossen Netzes mit feinsten Tuberkeln wohl ausgebreitet auf einem Deckglas antrocknen lassen und ganz so weiter behandelt wie angetrocknetes Sputum, dergleichen feinste Gefässchen aus der Gehirnrinde mit Tuberkeln. Der Befund von Bacillen bewies die Brauchbarkeit der Methode. Uebrigens kann man solche Präparate auch nach der Härtung in Alkohol nach Art der Schnitte behandeln.

Zum genaueren Studium und zur sicheren Feststellung des Vorhandenseins einzelner Bacillen in Geweben sind Schnitte nach vorgängiger Härtung nothwendig. Die Schnitte müssen möglichst dünn sein und um so zahlreicher, je geringer das Resultat ist, welches sie ergeben. Man kann unter Umständen bis 50 Schnitte vergeblich nach einem Bacillus durchsuchen, während der 51. vielleicht einen grossen Haufen davon enthält. Die Färbung der Schnitte wird im wesentlichen wie die der Trockenpräparate vorgenommen, doch muss man mit dem Erwärmen vorsichtig sein, da Schnitte von frischen oder erst seit kurzer Zeit gehärteten Präparaten leicht einschrumpfen. Auch bei den Schnitten verwende ich am liebsten rothe Farbe zur Bacillenfärbung, Methylenblau zum Nachfärben oder Gentiana resp. Methylviolett für die Bacillen, Lithion- oder besser Pikrolithioncarmin für das Gewebe. Ich nehme die Entfärbung in Salzsäure-Alkohol vor und lege die Präparate in der gewöhnlichen Weise (absoluter Alkohol, Oel oder Xylol) in Damar oder Canadabalsam ein; auch hier muss chloroformhaltiger Canadabalsam vermieden werden. Um die Färbung der Bacillen ganz sicher zu erhalten, empfiehlt Günther die Unna'sche Trockenmethode: Man wäscht die aus der sauren Entfärbungsflüssigkeit herausgenommenen und eventuell doppeltgefärbten Schnitte tüchtig in Wasser aus, bringt sie mit dem Spatel auf den Objectträger, nimmt mit aufgelegtem Fliesspapier das Wasser vorsichtig weg und trocknet sie dann schnell über einer Flamme, worauf man sie mit Balsam eindeckt. Da vereinzelt Bacillen sich von ungefärbtem Grund besser abheben, so mache ich in zweifelhaften Fällen zunächst keine Doppelfärbungen. Ohne Condensor sind alle diese Schnitte nur höchst unvollständig zu studiren.

Durch die Anwendung des Salzsäure-Alkohols bei der Entfärbung von Schnitten hat sich mir die interessante Thatsache ergeben, dass die Körnchen der von Ehrlich sogenannten Mastzellen sich gegen die einfache wie gegen die Doppelfärbung in gleicher Weise wie die Bacillen verhalten, während ihre Kerne das gewöhnliche Verhalten darbieten. In Methylenblau nehmen die Mastzellenkörner eine blau-violette Farbe an, wodurch sie sich von den anderen blaugefärbten Gewebsbestandtheilen unterscheiden, noch besser geschieht das nach der Unna'schen Färbung mit polychromem Methylenblau (S. 24), da sie dann roth erscheinen.

Auch in den Fettzellen zeigen sich bei Bacillenfärbung häufig Körnchen verschiedener Grösse, welche in Glycerin die gleiche Färbung wie die Bacillen darbieten.

Um zu einer Geschwulstdiagnose*) zu gelangen, wird man bei allen denjenigen Geschwülsten, an deren Schnittflächen sich ein durch Zellen getrübler Saft ausdrücken lässt, zunächst diese Zellen zu untersuchen haben, indem man ein wenig Saft in Kochsalzlösung vertheilt. Wünscht man die Zellen gefärbt zu haben, so vermische man das Kochsalz vor dem Einbringen des Präparates mit ein wenig Methylviolettlösung oder rühre in einem Uhrschälchen den Saft mit einer gleichen Menge Pikrocarmin zusammen und bringe dann nach einigen Minuten etwas von der so gewonnenen rothen Masse mit Glycerin (oder bei Anwendung von Pikrolithioncarmin mit 1 proc. Salzsäure-Glycerin) auf den Objectträger. Die Zellen vieler weicher Geschwülste, beson-

*) Genaueres über die einzelnen Geschwulstformen s. bei Haut.

ders der weichen Carcinome und der Rundzellensarcome sind so empfindlich, dass in den frischen Präparaten viele freie Kerne vorhanden sind, weil der Zellenleib zerfallen ist. Dünne Jodjodkaliumlösung als Zusatzflüssigkeit giebt den Zellen grössere Festigkeit. Rundliche Zellen mit bläschenförmigen Kernen und zerbrechlichem Leib, oder Spindellen oder vielkernige Riesenzellen deuten auf sarcomatöse Neubildungen hin, kleine Rundzellen mit kleinem Zelleib sind hauptsächlich den sog. Lymphosarcomen oder malignen Lymphomen eigen. Grosse polygonale und häufig polymorphe Zellen, ebenfalls mit grossen bläschenförmigen Kernen und grossen, oft länglichen, homogenen, glänzenden Kernkörperchen kennzeichnen die epithelialen Geschwülste. In vielen derselben finden sich so ausgeprägt epitheliale Zellen, dass an ihrer Natur kein Zweifel sein kann: Cylinderepithelzellen, verhornte Plattenepithelzellen, stachelige Plattenepithelzellen; bei anderen können Zweifel bestehen, besonders wenn es sich um sehr kleine Zellen handelt. Da kann es öfter wünschenswerth sein, die Zellen besser und vor allem auch unversehrter zu isoliren, als das bei einem frischen Präparat möglich ist. Zu diesem Zwecke bringt man kleine Stückchen der Geschwülste in $\frac{1}{3}$ -Alkohol (s. S. 16) oder eine andere Macerationsflüssigkeit und zerzupft dieselben nach Verlauf eines oder mehrerer Tage. Um von Hornkrebsen (Cancroiden) gut isolirte Zellen zu erhalten, kann man dünne Abschnitte derselben in kaltgesättigte und filtrirte wässerige Lösung von Pancreatinum siccum bringen und im Wärmeschrank oder auch nur in der Nähe des Ofens bei Körpertemperatur oder etwas niedrigerer Temperatur stehen lassen (Schiefferdecker). Nach einigen Stunden bis einem halben Tage spült man in Wasser ab und zerzupft in Glycerin. Man kann so zubereitete Geschwulststückchen in einer Mischung von Glycerin, Alkohol und Wasser zu gleichen Theilen aufheben.

Von der Untersuchung der isolirten Zellen geht man dann an diejenige der feineren Zellverhältnisse und der Structur, wozu Schnitte erforderlich sind. Man kann diese mit dem Rasirmesser (wozu grössere Uebung gehört), mit dem Doppelmesser, dem Gefriermikrotom oder dem gewöhnlichen Mikrotom in der früher geschilderten Weise anfertigen. Um in der Auswahl der Färbemethoden nicht behindert zu sein, ist es gut, die Härtung und Fixirung nach verschiedenen Methoden vorzunehmen; soll die Diagnose möglichst schnell gestellt werden, so härtet man in Formol-Müller und schneidet mit dem Gefriermikrotom. Mit welchen Farben man färben will, ist zum Theil Geschmackssache, Mitosen färbt man nach Fixirung in Flemming'scher Lösung am besten mit Saffraninlösung (1:2000); nachträgliches kurzes Abspülen in Salzsäure-Alkohol ist vortheilhaft. Die Mitosen lassen sich auch noch an Leichenmaterial und längere Zeit nach der Entfernung von Geschwülsten in Flemming'scher Flüssigkeit und Formol-Müller fixiren und dann mit Saffranin oder Haematoxylin gut färben. Je reichlicher sie vorhanden sind, um so schneller muss die Geschwulst gewachsen sein, um so mehr darf man sie also als eine relativ bösartige diagnosticiren.

An den Schnitten der Geschwülste aus der Bindesubstanzgruppe

wird es leicht sein, die typischen Gewebsarten: faseriges Gewebe (Fibrom), Fettgewebe (Lipom), Knorpel (Chondrom), Schleimgewebe (Myxom) zu erkennen, desgleichen werden Muskel- und Gefässgeschwülste keine Schwierigkeiten machen. Bei den epithelialen Geschwülsten unterscheidet man noch Adenome und Carcinome, zwischen denen aber Uebergänge vorkommen. Man pflegt dann von Adenomen zu reden, wenn die epithelialen Geschwulstzellen eine typische drüsenartige Anordnung, wohl gar mit Bildung eines deutlichen Lumens zeigen. Sind die drüsigen Bildungen cystisch ausgedehnt, so diagnostizieren wir ein Kystadenom, sind sie zerstörend in andere Gewebe eingedrungen, so liegt ein malignes oder destruierendes Adenom vor, gehen sie hie und da über in unregelmässige Zellenhaufen, so mag man von einem Adeno-Carcinom reden. Sind die drüsigen Neubildungen in fibromatöses, sarcomatöses etc. Gewebe eingebettet, so spricht man je nach dem überwiegenden Bestandtheil von Adeno-Fibromen, Adeno-Sarcomen etc. oder von Fibro-Adenomen, Sarco-Adenomen u. s. f.

Mit den Adenomen stimmen die von den Plattenepithel tragenden Schleimhäuten oder von der Haut ausgehenden Hornkrebse oder Cancroide darin überein, dass auch bei ihnen die Geschwulstzellen eine regelmässige gegenseitige Lagerung besitzen und, von den jüngsten Stadien abgesehen, Schichten bilden, welche denjenigen des normalen Plattenepithels durchaus entsprechen. So findet man sogar an manchen Cancroiden eine Keratohyalin-Schicht, deren Körner sich nach Pikrocarminfärbung durch ihre dunkelrothe Farbe von den zunächst liegenden hellgelb gefärbten Hornschichten abheben. Diese aber sind bei den meisten Cancroiden in ausgeprägter Weise vorhanden. Die verhornten Zellen haben sich in der Mitte der oft lange, zapfenartige Gebilde darstellenden Krebskörper vielfach durch concentrisches Uebereinanderlegen zu Schichtungskugeln, Perlkugeln, Hornkugeln, vereinigt. Die Hornschichten der grossen zapfenförmigen Krebskörper lassen sich auch makroskopisch als bröcklige weisslichgraue Massen erkennen, die wie Würmchen auf Druck an den Schnittflächen hervorkommen. Dadurch ist die Diagnose der Cancroide schon ohne mikroskopische Untersuchung sehr erleichtert.

Die eigentlichen Carcinome sind ausgezeichnet durch ein alveoläres bindegewebiges, Gefässe enthaltendes Gerüst (Stroma), in dessen Maschenräume Haufen dicht aneinanderliegender epithelähnlicher Zellen eingelagert sind. Ueberwiegt das, dann zugleich meist straff-faserige, Stroma, so hat man einen Scirrhus, treten mehr die Krebszellenhaufen (Krebskörper) in den Vordergrund, so hat man einen weichen Krebs vor sich. Eine schleimige Umwandlung von Krebszellen zeichnet die Gallert- oder Schleimkrebse aus. Um das Stroma gut zur Anschauung zu bekommen, kann man Schnitte auspinseln oder in einem Probirrohre mit Wasser ausschütteln.

Für die makroskopische Diagnose ist das Hervortreten der streifigen Gerüstmasse wichtig, zwischen welcher auf Druck die Krebsmilch (der die epithelialen Krebszellen enthaltende Saft aus den Alveolen, der aber in gleicher Weise aus weichen Adenomen sich ausdrücken

lässt) wie aus den Poren eines Schwammes hervordringt oder (beim Gallertkrebs) die durchscheinenden Gallert- oder Schleimmassen sich zeigen. Am schwierigsten sind die ganz weichen Krebse von den weichen Sarcomen zu trennen, nicht nur makroskopisch, sondern selbst mikroskopisch. Die Sarcome haben eine mehr homogene Schnittfläche, an welcher man nichts von einem Unterschied zwischen einem Gerüst und eingelagerten Massen erkennt, an welcher man auch nicht einen Saft wie aus einem Schwamm ausdrücken, sondern höchstens das ganze Gewebe zu einem Brei zerdrücken kann. Mikroskopisch sind die aus kleinen oder grossen Spindelzellen bestehenden Spindelzellensarcome, sowie die, Riesenzellen in gewissen Abständen zerstreut neben Spindel-, Rund- oder Sternzellen und Fasern enthaltenden Riesenzellensarcome unschwer zu erkennen, wenn auch bei den spindelzelligen Geschwülsten dadurch Täuschungen entstehen könnten, dass die Querschnitte der Spindelzellen Rundzellen gleichen. Der Umstand, dass die Spindelzellen in der Regel zu Bündeln vereinigt sind, welche sich nach allen Richtungen hin durchflechten, so dass neben Längs- und Quer- auch allerhand Schrägschnitte vorhanden sind, sowie der weitere, dass Spindelzellenquerschnitte, die nicht gerade durch die Mitte gingen, keine Kerne haben, lässt die Verwechslung leicht vermeiden. Auch die aus kleinen Rundzellen bestehenden Rundzellensarcome machen keine erheblichen Schwierigkeiten, während die, grössere Zellen enthaltenden Rund- und Gemischtzellensarcome, besonders wenn diese eine Art von alveolärer Anordnung zeigen (Alveolarsarcome) oft schwer von Carcinomen zu trennen sind. Den Entscheid muss geben, dass bei den Sarcomen ein bindegewebiges Gerüst mit eingelagerten Zellenhaufen nicht vorhanden ist, sondern dass die Sarcomzellen dicht zusammen liegen oder durch ein netzförmiges Gerüst ähnlich dem des lymphatischen Gewebes umschlossen werden. Auch dies ist freilich nicht für alle Fälle durchschlagend, denn bei den von Blut- oder Lymphgefäss-Endothelien bzw. von Perithelien ausgehenden Geschwülsten (Endotheliomen, Peritheliomen) kann ein durchaus alveolärer Bau vorhanden sein und doch gehören diese Geschwülste genetisch zu den Sarcomen (Sarcoma endotheliale, peritheliale). Da kann eben nur die Feststellung der Entwicklung, soweit sie überhaupt an älteren Neubildungen möglich ist, Aufschluss geben und diese ist am ehesten an den Randstellen zu machen. Gerade für diese Geschwülste gilt deshalb besonders die allgemeine Regel, die Präparate in erster Linie von den Randpartien der Geschwülste zu nehmen. Weiche Geschwülste mit pigmentirten Zellen (melanotische Geschwülste) können sowohl Sarcome (Melanosarcome) wie Carcinome (Melanocarcinome) sein, sie zeigen aber oft so viele Eigenthümlichkeiten, dass man ihnen als Chromatophoromen eine besondere Stellung hat geben wollen.

II. Besonderer Theil.

A. Aeussere Besichtigung.

Die äussere Besichtigung ist in vielen Fällen für den Gerichtsarzt von der grössten Wichtigkeit, besonders in Bezug auf die Feststellung der Zeit des Todes, der Art des Todes u. s. w., während sie bei nicht gerichtlichen Sectionen in der Regel gegenüber dem Interesse, welches die inneren Organe darbieten, von geringerer Bedeutung ist. Da es nicht im Plane dieses Werkes liegt, die bloss gerichtlich wichtigen Fragen ausführlich zu erörtern, so wird in Bezug auf die oben berührten Punkte auf die Lehrbücher der gerichtlichen Medicin verwiesen und hier nur auf diejenigen Punkte Rücksicht genommen, welche bei den gewöhnlichen Sectionen und auch in der Mehrzahl der gerichtlichen von Wichtigkeit sind.

Die äussere Besichtigung zerfällt in einen allgemeinen Theil, die Beschaffenheit des Körpers im allgemeinen betreffend, und in einen besonderen, welcher sich mit der Beschaffenheit der einzelnen Theile befasst.

1. Aeussere Untersuchung des Körpers im allgemeinen.

a. Allgemeine Körperverhältnisse.

Die allgemeinen Verhältnisse anlangend, sind der Reihe nach Alter, Geschlecht, Grösse, Körperbau, allgemeiner Ernährungszustand und allgemeine Beschaffenheit der Haut zu berücksichtigen.

Der Körperbau kann kräftig, schwächlich, zart, missgestaltet etc. sein, letzteres besonders häufig von Rachitis herrührend. Der allgemeine Ernährungszustand wird nach der Fülle und Rundung der Formen, nach dem stärkeren oder schwächeren Hervortreten der Muskelhäuche und nach deren Dicke beurtheilt. Abmagerung kann auf zweierlei Weise zu Stande kommen: 1) durch Abnahme des Fettpolsters (*Atrophia panniculi adiposi*), welche sich dadurch kenntlich macht,

dass man überall die Haut in grossen und dünnen Falten erheben kann. Bewegt man die beiden Finger, welche die Falten heben, hin und her, so kann man auch durch das Gefühl den grösseren oder geringeren Mangel des weichen Fettes unter der derben Cutis leicht und gut erkennen. Zu gleicher Zeit treten durch die dünne Hautbedeckung die Muskelbäuche mit scharfen Contouren deutlich hervor. 2) kann aber die Atrophie die Muskulatur betreffen (musculäre Atrophie), in welchem Falle die Muskeln dünn und schwächlich erscheinen, ihre Contouren undeutlich sind, manche Vorsprünge z. B. Biceps, Waden gänzlich fehlen u. s. w. Natürlich kommen beide Formen sehr häufig nebeneinander vor, wie denn bei manchen auszehrenden Krankheiten in der That oft wenig mehr als Haut und Knochen übrig bleibt.

Die aufgehobene Falte vermag auch noch über andere Zustände der Haut Aufschluss zu geben, so über den Spannungsgrad, der im umgekehrten Verhältniss zur Länge der Falte steht und über die Elasticität derselben. Wenn diese normal beschaffen ist, so muss die Falte, wenn man sie los lässt, alsbald wieder zurückgehen; im anderen Falle bleibt sie stehen, wie das z. B. bei Choleraleichen der Fall ist.

Hierher gehört auch noch die Beachtung der Farbe der Haut im allgemeinen, zu deren Untersuchung etwaige Besudelungen der Leiche mit Blut, Koth, Schmutz und dergleichen durch Abwaschen entfernt werden müssen. Die gewöhnliche Farbe ist ein helles Weissgrau (Leichenblässe), welches vorzugsweise an den von der Kleidung bedeckt getragenen Stellen hervortritt. Diejenigen Theile, welche während des Lebens der Luft und dem Lichte ausgesetzt und dadurch „gebräunt“ waren, behalten auch im Tode diese Färbung bei. Das Braun ist besonders bei Individuen aus den untersten Volksschichten oft so intensiv und so weit über Hals und Brust verbreitet, dass man selbst in Versuchung kommen kann, dasselbe mit dem Braun des *Melasma suprarenale* (bronzed skin) zu verwechseln. Diese dem *Morbus Addisonii* zukommende Färbung ist aber über den ganzen Körper verbreitet und besonders auch am Bauche vorhanden, der bei der ersten Form nicht betheiligte zu sein pflegt. Die Färbung ist bei Bronzehaut ungleichmässig, nicht selten durch farblose, dann durch Contrast auffällig weiss aussehende Stellen unterbrochen. Es sei übrigens gleich hier bemerkt, dass die Bronzehaut, selbst wenn sie mit ähnlicher Veränderung der Mundschleimhaut verbunden ist, durchaus nicht mit Sicherheit auf Erkrankung der Nebennieren schliessen lässt, da sie auch ohne diese, ebenso wie umgekehrt, vorkommt. Eine allgemeine hellgelbe (citronengelbe) Farbe rührt von Gallenfarbstoff her (*Icterus*) und ist in der Regel im Gesicht und an der Stirn am deutlichsten zu erkennen (sicherer noch an der Sclera der Augen). Bei lange bestehendem starkem *Icterus* kann sie in's Dunkelgelbe und selbst Schwärzliche (*Icterus melas*) übergehen. Auffällig bleiche (wachsbleiche) Haut deutet auf Anämie resp. Oligämie, sei es acute (Verblutung), sei es chronische, hin; fahle (erdfahle) Färbung findet man bei manchen Cachectischen (z. B. bei Krebsleiden etc.), schmutzig

graue, besonders an den dem Lichte ausgesetzten Stellen, nach anhaltendem Gebrauche von Silbersalzen (Argyrie).

b. Zeichen des Todes und der Verwesung.

Besonders wichtig für den Gerichtsarzt, aber auch, wegen der Beurtheilung mancher Veränderungen der inneren Organe, für alle anderen Fälle, sind die von der Fäulniss abhängigen Färbungen der Haut, welche uns zu der zweiten Gruppe der allgemeinen Betrachtungen, zur Untersuchung der Zeichen des Todes und der etwa schon eingetretenen Verwesung führen. Man hat hierbei zweierlei verschiedene Färbungen zu unterscheiden, einmal die grünliche Verwesungsfarbe, welche durch die Fäulniss der Gewebe entsteht und zuerst an den seitlichen Partien des Bauches, dann an den Zwischenrippenräumen u. s. w. erscheint, also überall da, wo Eingeweide der Oberfläche am nächsten liegen, dann die hell- oder dunkelrothe, verwaschen rothe, blaurothe Färbung, welche zunächst an den tiefliegenden Theilen in getrennten Flecken (Todtenflecken) oder über eine grössere Fläche verbreitet vorkommt und von dem Blute herzuleiten ist. Diese Flecken können durch zwei Ursachen entstehen; entweder sie beruhen auf einfacher Senkung des Blutes innerhalb der Gefässe (Hypostase, hypostatische Flecken, Blutsenkungsflecken), oder sie sind durch Diffusion des Blutfarbstoffes aus den Gefässen in das umgebende Gewebe entstanden (Diffusionsflecken, eigentliche Todtenflecken, Blutverwesungsflecken). Beide sind, abgesehen von der mehr verwaschenen rothen Färbung der letzteren, leicht dadurch zu unterscheiden, dass die hypostatische Röthung durch Druck (Wegdrängen des noch in den Gefässen befindlichen Blutes, am besten durch einen festen Körper, Fingernagel, Messerstiel u. a.) zum Verschwinden gebracht werden kann, die Diffusionsröthe nicht. Einen höheren Grad der letzten Form stellen die schmutzig blaurothen Streifen dar, welche durch Diffusion des Farbstoffes aus den grösseren Hautvenen entstehen und oft das gesammte Hautvenengeflecht sichtbar machen. Bei der gewöhnlichen Lage der Leichen treten die Todtenfärbungen zuerst und am intensivsten am Rücken und Nacken auf; sie erscheinen aber in ganz gleicher Weise auch an der Brust, dem Hals und Gesicht, wenn diese Theile zufällig am tiefsten lagen, und wenn man nicht hieran denkt, könnte in solchem Falle leicht eine Verwechslung mit cyanotischer, krankhafter Färbung begangen werden.

Die Todtenflecken, welche niemals Hervorragungen an der Hautoberfläche bedingen, muss der gerichtliche Obducent immer einschneiden, um möglichen Verwechslungen mit Blutextravasaten vorzubeugen. Bei der Senkungsform tritt auf den Durchschnitten innerhalb des ungefärbten Gewebes flüssiges Blut aus den eröffneten Gefässchen; die Verwesungsflecken sind durch die allgemeine, nicht entfernbare Röthung des Gewebes selbst gekennzeichnet, während bei Blutungen, die häufiger kleine Buckel auf der Haut bilden, das geronnene oder auch flüssige Blut im Gewebe liegt und in der Regel wenigstens zum Theil daraus

entfernt werden kann. Je mehr flüssiges Blut in einer Leiche vorhanden ist (besonders bei Erstickung, acuten Infectionskrankheiten etc.), desto reichlicher sind auch die Todtenflecken.

Ein zweites wichtiges Todeszeichen ist die Leichenstarre, welche zuerst an den Kiefermuskeln beginnt, allmählich von oben nach unten fortschreitet und in derselben Reihenfolge auch wieder verschwindet. Je kräftiger das Individuum war und von je kürzerer Dauer die Krankheit, desto stärker wird und desto länger dauert die Muskelstarre — am stärksten bei Cholera, wo die stark vorspringenden dicken Muskelbäuche, die kaum bezwingbare Contraction derselben in Verbindung mit der cyanotischen Färbung der Haut schon von weitem die Diagnose ermöglichen. Auch bei Verbrennungen im Feuer können sehr auffällige Stellungen vor allem der Gliedmassen durch Wärmestarre der Muskeln entstehen. Am schnellsten verschwindet die Starre bei cachectischen Krankheiten. Sobald die Starre einmal gewaltsam gelöst worden ist, tritt sie nicht wieder ein.

2. Aeussere Untersuchung der einzelnen Körpertheile.

Die Untersuchung der einzelnen Theile hat am Kopfe zu beginnen und sich dann auf den Hals, die Brust, den Unterleib, die Rückenfläche, den After, die äusseren Geschlechtstheile und endlich auf die Glieder zu erstrecken. Die Gerichtsärzte haben dabei besonders ihre Aufmerksamkeit auf das etwaige Vorhandensein von fremden Gegenständen in den natürlichen Oeffnungen, auf die Beschaffenheit der Zahnreihen und die Beschaffenheit und Lage der Zunge, sowie endlich auf etwa vorhandene Verletzungen zu richten. Erkennbare Eiterung oder Granulationsbildung bezw. Narbenbildung an denselben, ferner das Klaffen derselben und der Befund von geronnenem Blut auf denselben lassen den Schluss mit mehr oder weniger Sicherheit zu, dass dieselben vor dem Tode entstanden sind.

Was die übrigen Veränderungen angeht, so sind zunächst

a) Grössen- und Gestaltsveränderungen zu beachten. Dahin gehört z. B. die Ausdehnung und umgekehrt die Einsenkung des Bauches, dahin die Anschwellungen besonders der Glieder durch Oedem der Haut und des Unterhautgewebes. Dieses kennzeichnet sich äusserlich durch die teigige Consistenz der Theile und durch das Stehenbleiben der Fingereindrücke. Auf dem Durchschnitte erscheint das Fettgewebe schwappend, ganz mit klarer Flüssigkeit infiltrirt, die sich allmählich in der Tiefe des Schnittes immer mehr ansammelt. Bei lange bestehendem Oedem hat das Bindegewebe eine weisse Farbe und ist verdickt. Bemerkenswerth ist das Mangeln des in anderen Fällen gerade sehr stark vorhandenen Oedems der äusseren Geschlechtstheile bei der Trichinose, bei welcher die ödematöse Schwellung an die Nähe von quergestreiften Muskeln geknüpft ist. Beim Myxödem sind in erster Linie die Augenlider und die Gesichtshaut, schliesslich aber auch die übrige Haut geschwollen.

Eine unförmige Verdickung gipfelnder Theile, der Nase, Lippen, des Unterkiefers und besonders der Hände und Füsse kennzeichnet die meist bei jugendlichen Individuen vorkommende, vielleicht von Veränderungen (Vergrösserung) der Hypophysis abhängige Akromegalie oder Pachyakrie, bei welcher sowohl Knochen wie Weichtheile eine Vergrösserung, besonders Verbreiterung erfahren.

Neben den Grössenverhältnissen der Theile im ganzen hat man auch im besonderen diejenigen der Haut und ihrer einzelnen Theile zu beachten, also Verdickung bezw. Verdünnung des Epithels oder des Coriums oder beider zusammen etc., und muss an veränderten Stellen durch Einschnitte sich von dem gegenseitigen Verhältniss der Theile eine Anschauung verschaffen.

b) Bei der Betrachtung der Färbung der einzelnen Theile muss man sich gegenwärtig halten, dass besonders die durch Blut hervorgerufenen Färbungen, soweit es sich um Füllung der Gefässe handelt, nach dem Tode zum grössten Theil vollständig verschwunden sind; nur die durch Stauung in dem Venensystem bedingten und meist mit Erweiterung von Gefässen verbundenen sogenannten cyanotischen, bläulichen oder blaurothen Färbungen der Nase, Lippen, Fingerspitzen etc. sind meist auch nach dem Tode noch deutlich sichtbar, während z. B. die von Scharlach oder Erysipel herrührenden Röthungen an der Leiche kaum noch zu erkennen sind. Sehr wichtig sind dann die durch Blutergiessungen erzeugten Veränderungen, welche bald grösser sind (traumatische), bald kleiner, selbst punktförmig (Morb. maculosus Werlhofii, hämorrhag. acute Exantheme, Endocarditis ulcerosa etc.). Eine verwaschene Röthung der Haut deutet, wenn Todtenflecke auszuschliessen sind, darauf hin, dass schon vor dem Tode Extravasate bestanden, während die gelblichen oder grünlichgelben Höfe um Extravasate (hämato gener partieller Icterus) auf längeres Bestehen der Blutergüsse schliessen lassen.

Bräunliche Färbung besonders in zahlreichen kleinen Herdchen ist gewöhnlich die Folge umschriebener entzündlicher Processe und erscheint deshalb oft an Narben, z. B. an Unterschenkelgeschwüren, oder sie kommt angeboren in Form der bekannten Leberflecken, Pigmentmäler etc. vor. Im Gegensatze zu den Pigmentnarben kommen auch ganz weisse vor, die um so mehr hervorstechen, je mehr die übrige Haut gefärbt ist (z. B. bei Bronzehaut, bei der übrigens die weissen, narbenähnlichen Stellen keineswegs immer auch Narben sind). Eine fleckig-weisse Färbung kommt als erworbener partieller Albinismus besonders an den Geschlechtstheilen aber auch am übrigen Körper, manchmal symmetrisch, zur Beobachtung (Vitiligo). Dabei ist dann die Umgebung ganz besonders stark pigmentirt, wie wenn das Pigment aus den hellen Stellen in die Nachbarschaft verschleppt wäre.

3. Aeussere Untersuchung neugeborener Kinder.

Da bei neugeborenen Kindern die Frage nach der Reife oder der Entwicklungszeit derselben oft von der grössten Wichtigkeit ist, so

sollen hier im Zusammenhange diejenigen Punkte aufgeführt werden, auf welche zur Beantwortung dieser Fragen neben den vorher angeführten allgemeinen Verhältnissen zu achten ist.

Die Länge neugeborener reifer Kinder beträgt im Mittel 50 bis 51 cm, für Knaben im allgemeinen etwas mehr als für Mädchen; für die letzten 5 Monatsmonate des fötalen Lebens beträgt die in Centimetern ausgedrückte Grösse im allgemeinen das Fünffache der Monatszahl, so dass man also im gegebenen Falle nur die gefundene Länge in Centimetern z. B. 30 mit 5 zu theilen hat, um das Alter (6 Monat) zu bestimmen. Die Länge der Föten in den 5 ersten Monaten entspricht ungefähr der 2. Potenz der Monatszahl. Das Gewicht reifer Knaben ist im Mittel 3600 g, reifer Mädchen 3250 g. Die allgemeine Betrachtung der Haut erstreckt sich besonders auf ihre Spannung (fest und straff, nicht gerunzelt), ihre Farbe (nicht mehr roth, sondern weiss) und ihren Besatz mit Wollhaaren, die beim reifen Fötus nur noch an den Schultern deutlich vorhanden sind. Die Nabelschnur, welche im Ganzen 48—56 cm erreicht, entspringt etwas unterhalb der Körpermitte und fällt am 5.—8. Tage nach der Geburt ab.

Besondere Aufmerksamkeit bedarf die genauere Untersuchung des Kopfes, welche wichtige Aufschlüsse geben kann. Da ist zuerst die Länge der Haare zu beachten, welche bei reifen Kindern etwa 2 bis 3 cm lang sind, ferner die Grösse der Fontanellen, von denen die vordere, grosse, 2—2,5 cm lang ist (reife Frucht), dann die Grösse der verschiedenen Durchmesser (Kopfumfang 34,5 cm; grader Durchmesser von der Glabella bis zum Hinterhaupt 11,5 cm; vorderer querer, an dem Ende der Kranznaht 8 cm; hinterer querer, an den Scheitelbeinhöckern 9 cm; langer schräger, vom Kinn bis zum höchsten Punkte des Hinterhauptes 13,5 cm; kurzer schräger, vom vordersten Punkte des Nackens zum entferntesten Punkte der Stirne [ungenau] 9,5 cm). Endlich folgt noch die Betrachtung der Augen, an denen die Pupillarmembran von dem 8. Monatsmonat an fehlt, und die Betastung der Nasen- und Ohrknorpel, welche sich bei reifen Früchten hart anfühlen. An den oberen Extremitäten sind die Nägel der Finger zu untersuchen, welche bei reifen Früchten hart, hornartig sind und die Fingerspitzen etwas überragen; dann sind die Querdurchmesser der Schultern (11—12 cm) sowie die der Hüften (an den Trochant. 9 bis 10 cm) zu bestimmen und endlich die Geschlechtstheile zu untersuchen. Bei Knaben beginnt der Hoden im 7. Monat in den Leistenkanal einzutreten und weiterhin in den Hodensack hinabzusteigen, bei der rechtzeitigen Geburt befinden sich beide Hoden in dem runzeligen Hodensack. Bei reifen Mädchen sind die grossen Schamlippen in der Regel so lang, dass sie Clitoris und Nymphen bedecken, manchmal jedoch ragen letztere noch etwas hervor. (Ueber die Untersuchung des Epiphysenkerns des Oberschenkels s. bei Extremitätenknochen.)

4. Krankheiten der Haut und des Unterhautgewebes.

Auf eine Diagnostik der Hautkrankheiten im engeren Sinne kann ich mich nicht einlassen, weil dieselbe der Hauptsache nach in das Gebiet der Klinik gehört; ich verweise dafür auf die Special-Litteratur. Hier sollen hauptsächlich jene Veränderungen genauer berücksichtigt werden, welche mit inneren Erkrankungen im Zusammenhang stehen oder doch stehen können, oder welche überhaupt ein allgemeines pathologisch-anatomisches Interesse haben.

a. Allgemeine Veränderungen.

1. Von aussen nach innen zu vorschreitend finden wir zunächst gewisse Veränderungen der Oberhaut, von denen zuerst die abnorme Absonderung der obersten (Horn-) Schichten zu nennen ist. Während an der normalen Haut die Abschilferung der ältesten Schichten ganz allmählich und unmerklich vor sich geht, findet man als Folge sowie als Begleiterscheinung vieler Hauterkrankungen eine in kleineren oder grösseren zusammenhängenden Massen erfolgende Abstossung der Oberhaut. Eine Abschilferung in kleinen Schüppchen (*Desquamatio furfuracea*) findet man z. B. bei der Psoriasis, ferner bei Pityriasis versicolor, bei welcher die Schüppchen durch ihre bräunliche Färbung ausgezeichnet sind, bei zahlreichen cachectischen Individuen; grössere Schuppen lösen sich nach manchen acuten Exanthemen ab, z. B. nach Masern, eine Ablösung in grossen zusammenhängenden Fetzen (z. B. von ganzen Fingern oder der Hand, *Desquamatio membranacea*) deutet meist auf vorhergegangenen Scharlach hin. Diese Abblätterung bei sonst normaler Haut darf nicht verwechselt werden mit der postmortalen Loslösung der Epidermis über entzündeten Stellen der Haut (*Erysipel*), oder des Unterhautgewebes (*Phlegmone*), wobei immer unter der entfernten Oberhautschicht eine nässende, meist geröthete oder missfarbig grünlich gefärbte Fläche erscheint. Derselbe Zustand kann unabhängig von Entzündung auch durch die Fäulniss allein bewirkt werden — die übrigen Fäulnisserscheinungen schützen dann vor Verwechslung.

Etwas anderes ist die Abhebung eines Theiles der Oberhaut durch eine Flüssigkeit und die Bildung von Blasen. Auch dieses kann durch die Fäulniss bewirkt sein; die Blasen enthalten dann in der Regel eine verwaschen schmutzig-rothe Flüssigkeit und Gas. Dasselbe findet man bei frischen Leichen an solchen Stellen, wo schon im Leben Fäulnissprocesse bestanden, also z. B. über gangränösen Stellen.

Verschieden davon sind jene blasenartigen in der Regel nur sehr kleinen Abhebungen der Oberhaut, welche nicht als zufällige Begleiterscheinung, sondern als wesentlicher Krankheitsbefund auftreten. Je nach der Beschaffenheit des Inhaltes unterscheidet man die eigentlichen Bläschen (*vesiculae*), oder, wenn sie grösser sind, Blasen (*bullae*) mit klarem, wässerigem Inhalt von den Pusteln (*pustulae*), die mit

Eiter gefüllt sind. Die letzten können aus den ersten hervorgehen und man findet dann Bläschen und Pusteln nebeneinander. Abnorme Anhäufung von verhorntem Epithel wird als Hyperkeratosis bezeichnet, während Parakeratosis eine Abweichung von dem regelmässigen Verhornungsprocess bedeutet.

2. Das Verhalten der tieferen Schicht der Haut, der eigentlichen Lederhaut, ist in hohem Grade von demjenigen der Oberhaut abhängig; da wo diese aus irgend einer Ursache entfernt ist, trocknet die Lederhaut durch Verdunstung zu einer festen, braunen, pergamentartigen Masse ein, entweder, wie Durchschnitte lehren, nur in ihren oberen Partien, oder in ihrer ganzen Dicke. Sie erleidet im übrigen nicht selten durch starke Ausdehnung bezw. Druck, aber auch durch direkte Ernährungsstörungen eine Atrophie; häufiger sind Verdickungen, welche, wenn sie in Form umschriebener, fester, hirsekorn- bis linsengrosser Vorragungen erscheinen, als Knötchen, Papulae bezeichnet werden. Sie können durch Entzündung, Hämorrhagie, Geschwulstbildung u. s. w. erzeugt sein. — Von den Farbenveränderungen der Haut ist schon früher die Rede gewesen.

b. Die besonderen Veränderungen.

1. Die angeborenen **Bildungsstörungen** der Haut bestehen im wesentlichen in mangelhaftem Schluss der einander entgegenwachsenden seitlichen Hautplatten, wodurch eine sogenannte Spaltbildung bewirkt wird. Die gewöhnlichste derartige Abweichung ist die Hasenscharte (*Fissura labii sup.*), die ein- oder doppelseitig auftreten kann. An der Brust kommt die *Fissura thoracis*, bei welcher gleichzeitig auch das Brustbein gespalten ist, vor (die *Fiss. sterni* kann aber auch ohne Hautspalte vorhanden sein); am Bauche die *Fissura abdominis*, mit der, wenn sie gross ist, ein Vorfall der Baueingeweide, *Eventratio*, verbunden ist.

Mit der Spaltbildung der Haut in den unteren Theilen des Bauches ist ein Mangel der vorderen Wand der Harnblase verbunden, so dass die hintere Wand derselben als eine stark geröthete Schleimhaut vorliegt (*Ectopia vesicae urin.*), an welcher die Oeffnungen der Harnleiter deutlich zu erkennen sind. Es kann sich diese Spaltbildung nach unten auf die Clitoris (*Fissura clitoridis*) oder auf den Penis (*Epispadie*) fortsetzen. Diese kommt jedoch auch selbständig in verschieden grosser Ausbildung vor, ebenso wie die *Hypospadie*, eine Spaltbildung an der unteren Seite des Penis.

Diesen Spaltbildungen stehen die abnormen Verschlüssungen von Oeffnungen gegenüber, die Atresien (*Atresia ani, urethrae, vaginae*, Mikrostomie, *Symblepharon*), welche theils auf abnorme Verwachsungen, theils auf Entwicklungshemmungen zurückzuführen sind. Andere angeborene Abweichungen, Mangel oder Uebermaass der Behaarung, Mangel der Nägel, abnorme Pigmentirung, Muttermäler aller Art, genügt es zu nennen. An dem *Panniculus adiposus* kommen angeborene Hypertrophien (*Polysarcia congenita*) vor.

2. Die **Kreislaufstörungen** der Haut sind, soweit es sich um Abweichungen in der Blutfüllung handelt, nach dem Tode meistens nicht mehr zu erkennen, nur die schweren Formen der Oligämie (beim Verblutungstod) und starke cyanotische Hyperämie einzelner Theile sind noch erkennbar. Dagegen sind Hämorrhagien leicht zu sehen. Man unterscheidet dieselben je nach ihrer Grösse und Form in Petechien, kleine rundliche Blutfleckchen, in Vibices, kleine Blutstreifen, in Ecchymosen, grössere umgrenzte Blutergüsse, Sugillationen, flache, nicht scharf umschriebene Blutinfiltrationen, und in Ecchymome, grössere eine Hervorragung, Beule, bedingende Blutungen. Die letzten sind meist traumatischer Natur und viel weniger bedeutungsvoll als die kleineren, welche vorzugsweise bei acuten Exanthen, Morbus maculosus Werlhofii, Purpura, Scorbut, Leukämie, pernicioser Anämie etc. vorkommen. Besonders merkwürdig ist jene kleinste Form, welche, mit ähnlichen Blutergüssen in der Conjunctiva und Mundschleimhaut verbunden, bei Endocarditis ulcerosa in Folge von Embolie der Hautarterien neben kleinen Abscessen vorkommt, deren später noch gedacht werden soll. Mikroskopische Untersuchung nach Härtung an senkrechten Schnitten; Färbung mit Eosin-Hämatoxylin oder Pikrocarmin.

Ueber das Oedem der Haut und des Unterhautgewebes ist schon das Wesentlichste vorher bei der allgemeinen Körperbesichtigung angegeben worden. Zur Untersuchung ödematöser Hautstücke ist die Kochmethode zu empfehlen. Als Myxödem wird eine in Verbindung mit nervösen und anämischen Erscheinungen auftretende ödematöse Schwellung, insbesondere der Haut des Gesichts, aber auch anderer Körperteile bezeichnet, bei welcher nicht seröse Flüssigkeit, sondern, wie man annahm, eine halbflüssige schleimige Masse in die Bindegewebsmaschen infiltrirt erscheint; Mucin lässt sich aber in nennenswerther Menge nicht nachweisen, vielmehr dürfte es sich um eine Veränderung der collagenen Fasern handeln. Dabei ist die Haut trocken, runzelig, abschilfernd; die Hautdrüsensecretion fehlt. Diese Veränderung steht in Abhängigkeit von Erkrankungen der Schilddrüse (Functionsstörungen derselben durch Atrophie oder Kropf).

3. Die **Entzündungen** der Haut sind

a) solche, welche in kleinen Herden meist in grosser Zahl auftreten und wesentlich den Papillarkörper nebst der Oberhaut betreffen. Es gehören hierher vorzugsweise die die Dermatologen hauptsächlich beschäftigenden Erkrankungen, wegen deren auf die Speciallitteratur verwiesen wird. Die squamösen, mit Abschuppung von Epidermis einhergehenden Entzündungen werden durch die Psoriasis vertreten; zu den eigentlichen Bläschenausschlägen gehören die Miliaria (Sudamina, Schweissfriesel), kleinste, ganz durchsichtige, Thautropfen ähnliche, oder weissliche oder röthliche Bläschen in grosser Zahl, in deren Umgebung jede Spur von entzündlicher Veränderung fehlt; ferner die Herpesbläschen (Herpes facialis, labialis, progenitalis, Zoster), welche gleichfalls klare Flüssigkeit enthalten, aber auf leicht entzündeter Grundlage stehen und durch Platzen Borken- und Ge-

schwürsbildung bewirken können, endlich das Eczema vesiculosum (die Anfangerscheinung der Eczeme), welches durch helle Bläschen dargestellt wird, die auf einem stark entzündeten, besonders durch collaterales Oedem geschwellenen Boden sitzen. In späteren Stadien können sie eitrig sein oder Krusten und Borken bilden. Hierher gehört ferner der Pemphigus mit grossen Bläschen, die serösen oder serös-eitrigen Inhalt haben können, in dem sich viele eosinophile Zellen befinden. Als *P. neonatorum* findet er sich schon bei neugeborenen Kindern und abgestorbenen Früchten, besonders an der Hohlhand und Fusssohle und erweckt immer den Verdacht von Syphilis; die Bläschen platzen leicht und man findet dann nur grosse, rundliche, abgelöste Epidermissmassen, unter denen eine nässende, dunkelrothe oder blau-rothe Fläche erscheint.

Die Pockenausschläge beherbergen ebenfalls zuerst klaren, wässerigen, später freilich eitrigen Inhalt, zeichnen sich aber von allen vorher besprochenen Bläschen und Pusteln durch eine central gelegene Delle aus. Die Pockenpustel liegt zwischen Schleim- und Hornschicht der Epidermis und hat einen fächerigen Bau; die Scheidewände der Fächer werden durch abgestorbene Epithelzellen gebildet. In die Pockenausschläge kann ebensowohl wie in andere, z. B. in die Pemphigusblasen Blut gelangen: hämorrhagische Pocken, bei welchen aber meist der Ausschlag einen mehr papulösen Charakter behält und wenig charakteristisch ist. Die wohl sicher vorhandenen Parasiten der Pocken kennen wir noch nicht; sowohl im Blaseninhalt wie in Gefässen des Papillarkörpers finden sich nicht selten Kokken, die aber einen Nebenbefund darstellen.

Von reinen pustulösen Entzündungen (ohne bläschenförmiges Vorstadium) sind, wenn wir von den bei den Drüsen und Haaren zu erwähnenden Acnepusteln und Furunkeln absehen, nur wenige zu nennen. Da sind die Impetigopusteln und jene kleinen embolischen Abscesschen, welche oben schon bei den Hämorrhagien erwähnt wurden. Sie finden sich über den ganzen Körper zerstreut und sind mit den Blutungen oft in der Weise verbunden, dass um ein kleines gelbes Centrum ein blutiger Hof sich zeigt. Sie kommen hauptsächlich bei der bösartigen Form der ulcerösen Endocarditis vor, bei welcher die embolischen Massen grosse Haufen von Mikrokokken enthalten. Dem entsprechend kann man denn auch leicht auf Querschnitten der frischen oder in absolutem Alkohol rasch schnittfähig gemachten Haut inmitten einer jeden Hämorrhagie, eines jeden Abscesschens ein mit Mikrokokken ausgefülltes Gefäss nachweisen.

Die papulösen Entzündungen sind die letzte Form dieser Gruppe und umfassen den Lichen, Prurigo und das papulöse Syphilid mit entzündlicher Wucherung im Papillarkörper.

b) Durch ihre Verbreitung über grössere Strecken hin und zugleich durch ihren tieferen Sitz unterscheiden sich das Erysipel (Entzündung der Cutis) und die demselben nahestehende Phlegmone (Entzündung des subcutanen Gewebes) von den seither betrachteten, in Form kleiner Herde auftretenden Entzündungen. Die für das Ery-

ssipel im Leben bezeichnende Röthe verschwindet im Tode oft fast gänzlich, und man ist dann für die Erkennung nur auf die diffuse Schwellung der Haut und des Unterhautgewebes, sowie auf ihre Infiltration mit einer trüben, zellenreichen Flüssigkeit angewiesen.

Auf mikroskopischen Durchschnitten zeigt sich neben serösen und fibrinösen Exsudatmassen auch eine zellige Infiltration, besonders längs der Gefässe, in späteren Stadien sind die Zellen fettig zerfallen; in den Lymphgefässen, besonders am Rande des erkrankten Hautabschnittes, finden sich Mikrokokken (Erysipelkokken, *Streptococcus erysipelatis*, wahrscheinlich mit dem *Str. pyogenes* identisch) ebenso wie in dem Inhalt von Blasen, die häufig auf der erysipelatös erkrankten Haut aufschliessen.

Da schon beim einfachen Erysipel das subcutane Gewebe stets durch Schwellung und Infiltration mit jungen Zellen betheilt ist, so ist es leicht verständlich, dass sich durch Zunahme dieser Veränderungen eine eiterige Entzündung dieses Gewebes einstellen kann, welche man als Phlegmone bezeichnet; man findet dann neben der Röthung und Infiltration der eigentlichen Cutis das subcutane Gewebe angeschwollen, seine Maschenräume mit einer trüben, gelblichen, eiterähnlichen oder rein eiterigen Flüssigkeit erfüllt: *Erysipelas phlegmonosum*.

Es kann diese Phlegmone aber auch selbständig vorkommen und dann ist sie sehr häufig traumatischer Natur. Sie hat eine grosse Neigung, sich flächenhaft auszubreiten und zu einer Vereiterung des Gewebes zu führen. Besteht sie längere Zeit, so kann die gesammte Haut auf grosse Strecken hin von der Fascie abgelöst werden, und man findet dann also eine grosse Höhle, an deren Wandungen noch mehr oder weniger grosse Fetzen des vereiterten und oft in grosser Ausdehnung nekrotischen subcutanen Gewebes hängen. Nach Durchbruch der Fascie können auch die tieferliegenden Theile, besonders das intermusculäre Bindegewebe, in Entzündung versetzt werden. Es tritt diese Veränderung besonders gern dann ein, wenn die Entzündung nicht eine rein eiterige, sondern eine jauchige ist: *Phlegmone maligna, ichorosa, gangraenosa*. Es können dabei secundäre Ernährungsstörungen an der Haut entstehen, dieselbe kann absterben. Die maligne Phlegmone ist häufig die Folge von mit Hämorrhagien verbundenen Quetschungen, und es hat daher der Inhalt der Höhle oft ein missfarbiges bräunliches Aussehen. Die Wandungen sind häufig noch mit frischen Hämorrhagien bedeckt und haben ebenfalls eine schmutzige, grünlich schieferige Färbung. Bei anderen Arten der Phlegmone treten noch andere Erscheinungen auf, so die rasche Bildung von Gasblasen (emphysematöse, Gasphlegmone) oder ein sehr ausgedehntes und starkes Oedem mit Zurücktreten der Eiterung (acut purulentes Oedem).

Die Ursachen der Verschiedenheiten liegen in der Verschiedenheit der die Krankheit erzeugenden Bakterien; bei der gewöhnlichen Form finden sich Eiterkokken, Staphylokokken, oft in Verbindung mit Streptokokken, bei den fauligen Formen können Proteusarten, Colibacillen gefunden werden, bei den reinen Gasphlegmonen sind anaërobe Ba-

cillen, beim malignen Oedem ist der ebenfalls anaërobe *Bacillus oedematis maligni* gefunden worden. Zum histologischen Nachweis der Bakterien benutzt man Deckglaspräparate von dem ausfliessenden oder ausgedrückten Exsudat und Schnitte (gut Einbetten!), an welchen man die nekrotischen Stellen an der mangelnden Kernfärbung erkennt.

Wegen der auch nach brandiger Phlegmone bei der Heilung entstehenden entzündlichen Bindegewebsneubildung (Granulations- und Narbenbildung) vergl. 6. Rückgängige Veränderungen.

Als eine Art umschriebener Phlegmone kann auch der durch Milzbrandbacillen erzeugte Anthraxcarbunkel, *Pustula maligna*, angesehen werden. Es sind das bis einige Centimeter breite Beulen der Haut von meist rother Farbe, deren Umgebung häufig geschwollen und geröthet, auch manchmal mit Bläschen, welche gelblichen oder rothen Inhalt haben, besetzt ist. An der Oberfläche der Beule entstehen ebenfalls oft Bläschen; durch deren Platzen oder durch einfache Abstossung der Oberhaut bildet sich eine nässende Oberfläche, auf welcher die Absonderung zu Borken sich eindickt. Auf dem Durchschnitt zeigt sich eine von ödematöser Zone umgebene eiterige Infiltration besonders der tieferen Hautschichten mit Hämorrhagien, welche auch in dem von reichlicher Flüssigkeit durchtränkten Papillarkörper zahlreich vorhanden sind. Sowohl in der auslaufenden und auszupressenden Flüssigkeit wie an Schnitten sieht man grosse Mengen von Milzbrandbacillen, an den Schnitten besonders unter der abgehobenen Oberhaut und in dem mehr serös-hämorrhagischen Exsudat des Papillarkörpers. Die Milzbrandbacillen sind ausgezeichnet durch ihre Grösse, ihre scharf abge schnittenen Enden, die manchmal sogar concav gestaltet sind, so dass zwischen zwei aneinander stossenden Bacillen ein biconvexer heller Hohlraum erscheint. Sie können nach Gram gefärbt werden (Gewebe mit Pikrocarmin).

4. Von **infectiösen Granulomen** kommen an der Haut syphilitische, scrofulös-tuberkulöse und lupöse, lepröse, malleöse, sowie noch eine Anzahl seltener Formen vor.

a) Die Syphilis kann an der Haut neben gewissen mehr entzündlichen Processen (*Psoriasis*, *Pemphigus*, *Rupia* etc.) auch geschwulstartige Bildungen bewirken. Die Geschwülste werden *Gummata* (im Singular *Gummi*, *Gummositas*) oder *Syphilome* genannt und bestehen aus einem weichen, erst rundzelligen, später hauptsächlich spindelzelligem Gewebe, welches sich vorzugsweise in der Umgebung der Blutgefässe entwickelt. Die Zellen können fettig degeneriren und nekrotisiren, wodurch die Knötchen erweichen und durch Aufbruch nach aussen in Geschwüre sich umwandeln können. Der Grund dieser Geschwüre wird noch von gummösem, in stetigem Zerfall begriffenem Gewebe gebildet und hat dadurch ein gelbliches, sog. speckiges Aussehen und fühlt sich sehr derb (*indurirt*) an.

Es wird von Vielen schon das primäre syphilitische Geschwür, der sog. *indurirte Schanker* hierher gerechnet, der allerdings ganz die eben geschilderte charakteristische Beschaffenheit zeigt. Eine zweite Form ist das sog. breite *Condylom* (*Condyloma latum*, Schleim-

papel), bei welchem sich eine Wucherung einzelner Papillen findet, über denen die Epidermis verdünnt ist und nicht verhornt, sondern eine feuchte, schleimhautähnliche Beschaffenheit behält. Endlich eine dritte Form ist der sog. *Lupus syphiliticus*, der besonders an den Extremitäten vorkommt. Die Erkrankung hat mit Lupus im engeren Sinne nichts zu thun und wird deshalb besser als Knotensyphilid, ulceröses Syphilid oder ähnlich bezeichnet. Es finden sich stets mehrfache in der Cutis oder auch tiefer gelegene hirsekorn- bis erbsengrosse Knötchen, welche im jugendlichen Zustande derb sind, später (und zwar tritt das grade an der Haut schneller ein als an anderen Stellen) erweichen, theils durch fettige Umwandlung, theils durch Eiterung Geschwüre bilden, die erst rund sind, bald aber durch Zusammenfluss ausgebuchtet werden, nierenförmige etc. Gestalt annehmen. Die Heilung erfolgt durch Narben, die sich durch starkes Schrumpfungsvermögen auszeichnen.

Die mikroskopische Untersuchung dieser Veränderungen wird in gewöhnlicher Weise an senkrechten Durchschnitten vorgenommen. Man beachte besonders die Betheiligung der Gefässwandungen an den Neubildungen, sowie die grade in den und um die syphilitischen Neubildungen zahlreich vorhandenen granulirten Bindegewebszellen (Unna'sche Plasmazellen, S. 24), deren Körnchen sich in polychromem Methylenblau blau färben, während die ebenfalls reichlich vorhandenen Mastzellen (S. 33) roth werden. In einfachem Methylenblau werden diese dunkelblau und ihre Körnchen könnten leicht mit Bakterien verwechselt werden.

Syphilisbakterien sind bis jetzt noch nicht mit Sicherheit nachgewiesen. Auch die von Lustgarten entdeckten sog. Syphilisbacillen entbehren, da ganz ähnliche im *Smegma praeputii* nicht syphilitischer Individuen gefunden wurden (s. bei Harn), des nöthigen Ausweises.

Nach ihrem Entdecker finden sich dieselben in etwas grösserer Menge in Trockenpräparaten vom Secret syphilitischer Geschwüre, spärlicher, ja oft äusserst spärlich in Schnitten durch syphilitische Neubildungen. L. beschreibt dieselben als grade oder gebogene, mitunter mehr oder minder unregelmässig gekrümmte Stäbchen von 3,5—4,5 μ Länge, $\frac{1}{4}$ — $\frac{1}{10}$ μ Dicke; sie bilden Sporen, ihre Oberfläche ist oft unregelmässig wellig; sie liegen in Zellen eingeschlossen, einzeln oder in Gruppen zu 2—9; diese Zellen liegen reichlicher am Rande der syphilitischen Wucherungen und in dem umgebenden scheinbar normalen Gewebe.

Die einfachste Färbemethode dürfte die von Giacomini sein: Färbung in erwärmter Fuchsinlösung, Abspülen in Wasser, dem einige Tropfen Eisenchloridlösung zugesetzt waren, dann Entfärbung in concentrirter Eisenchloridlösung, absol. Alkohol, Cedernöl, Balsam. Die Bacillen haben eine rothe Farbe, alles andere ist farblos.

b) Scrofulös-tuberkulöse Erkrankungen der Haut können primär und secundär auftreten. Fast unbekannt ist disseminirte Miliartuberkulose, selten auch das Auftreten tuberkulöser Geschwüre mit zackigen, wie ausgefressenen Rändern mit unebenem Grunde in der Nähe der Schleimhautöffnungen (am häufigsten noch am After). Häufiger, und allerdings nicht nur relativ, sind die sog. scrofulösen Erkrankungen, das Scrofuloderma der Dermatologen. Es bilden sich unter der Haut und in der Cutis selbst weiche Geschwülste, welche leicht vorragen, die Haut wird bläulich violett gefärbt, bricht dann auf,

worauf sich eine eiterige oder eiterig-käsige Masse entleert (kalter Abscess). Es bleibt ein sinuöses Geschwür mit weichen schlaffen Granulationen, welche käsig-eiterig zerfallen, übrig. Secundär schliesst sich diese Veränderung an Gelenktuberkulose, an Lymphdrüsenverkäsung etc. an (Fistelbildung), sie kann aber auch (seltener) primär entstehen.

Zum mikroskopischen Nachweis von Tuberkeln in den die Geschwüre auskleidenden Granulationen sind feine Schnitte nach Härtung nöthig; Koch'sche Bacillen können zunächst an Trockenpräparaten gesucht werden, doch sind Schnitte hier wichtiger, da die Bacillen meist nur in spärlicher Zahl vorhanden sind, so dass man oft zahlreiche Präparate nach ihnen durchsuchen muss.

Zu den tuberkulösen Erkrankungen gehört auch der Lupus. Derselbe erscheint makroskopisch unter sehr verschiedenem Bilde. Bezeichnend ist die Entwicklung mehrfacher hirsekorn- bis erbsengrosser blaurother, über die Oberfläche vorspringender Knötchen in der Lederhaut (*Lupus tuberculosus, nodosus*); ein früheres Stadium, bei welchem die Knötchen noch nicht hervortreten, sondern wo nur braunrothe stecknadelkopf- bis linsengrosse Flecken vorhanden sind, ist der *L. maculosus*; sind die Knötchen zusammengeflossen und ist eine ausgedehntere, über die Haut hervorragende Neubildung vorhanden, so spricht man von *L. tumidus, hypertrophicus*, während als *L. papillosus* oder *verrucosus* jene Wucherung bezeichnet wird, bei welcher nicht rundliche, sondern durch starke Betheiligung der Papillen warzige, papillöse Massen sich bilden; ist die die Wucherungen überziehende Haut mit Oberhautschüppchen bedeckt, dann ist es *L. exfoliatus* und endlich, wenn die Knötchen aufgebrochen sind und zu Geschwürsbildung geführt haben, so ist es *L. exulcerans*. Treten die Knoten zerstreut auf, so spricht man von *L. disseminatus*, dagegen von *L. serpiginosus*, wenn sie sich von einem Punkte aus allmählich nach der Peripherie hin verbreiten.

Häufiger als die frischen wird man an der Leiche die älteren schon mit starken Narbenbildungen verbundenen Formen finden. Da der gewöhnliche Lupus mit Vorliebe seinen Sitz im Gesicht hat, so trifft man hier auch die ärgsten Entstellungen. Alle hervorragenden Theile (Nasenspitze, Lippen, Augenlider) sind verschwunden, die Haut des Gesichts ganz glatt, glänzend, wie angespannt, die Nasenlöcher liegen in der Fläche des Gesichts, der Mund ist in eine von narbigen Rändern umgebene, mehr oder weniger rundliche Oeffnung verwandelt, die Augäpfel sind von den narbig geschrumpften Augenlidern nicht mehr bedeckt und zeigen Geschwüre oder sind schon zerstört. In Bezug auf die Missstaltung der Nase ist besonders bemerkenswerth, dass der Lupus die vorderen Theile (die weichen und knorpeligen Abschnitte) zuerst zerstört, während die syphilitischen Zerstörungen von den Knochen ausgehen und daher ein Einsinken des Nasenrückens bewirken.

Die mikroskopische Untersuchung an Schnittpräparaten zeigt eine gefässhaltige, besonders an die grösseren Cutisgefässe sich anschliessende Wucherung des Corium,

welche sich aber auch nach oben in die Papillen sowie nach unten in das Unterhautgewebe erstreckt. Insbesondere bei Anwendung von Pikrocarminfärbung erkennt man deutlich mehr gelb gefärbte rundliche Knötchen in die rothe Granulationsmasse eingelagert, welche durchaus den Bau der Tuberkel darbieten, meist zahlreiche Riesenzellen, sonst epithelioiden Zellen enthalten. Gerade in diesen Knötchen finden sich, wenngleich meist spärlich, Tuberkelbacillen, so dass, da auch durch Ueberimpfen lupöser Massen auf geeignete Thiere Tuberkulose erzeugt werden kann, an der Zusammengehörigkeit des Lupus und der Tuberkulose nicht mehr gezweifelt werden darf. Dafür spricht auch das Auftreten käsigtuberculöser Veränderungen an den regionären Lymphdrüsen sowie die Entstehung lupusartiger Veränderungen an der Haut über periarticulären tuberculösen Herden. Immerhin stellt aber der Lupus sowohl klinisch wie anatomisch eine besondere, man möchte fast sagen Abortivform der Tuberkulose dar. Sowohl innerhalb wie in der Umgebung der lupösen Neubildung finden sich zahlreiche Mastzellen, die jüngsten Abschnitte der Neubildung sind fast ganz von Unna'schen Plasmazellen gebildet (s. S. 24). Die epithelialen Gebilde der Haut sind oft in den lupös erkrankten Hautpartien in starker Wucherung begriffen, ja es kann sich eine echte krebsige Neubildung entwickeln, doch handelt es sich dabei stets nur um secundäre Veränderungen.

c) Die Lepra, welche in Mitteleuropa nur sporadisch vorkommt, wird durch meist viel grössere, haselnuss- bis wallnussgrosse, besonders im Gesicht und an den Extremitäten auftretende Knoten gekennzeichnet, welche im Corium sitzen, wo sie sich hauptsächlich an die Gefässe anschliessen, aber auch weit in das Unterhautgewebe hineinragen können. Die Knoten wachsen sehr langsam und erhalten sich sehr lange in unverändertem Zustande; alte zeigen aber fettigen Zerfall, wodurch eine Verkleinerung derselben herbeigeführt werden kann. Geschwürsbildungen pflegen erst nach längerem Bestehen aufzutreten und sind auf äussere Einwirkungen zurückzuführen.

Die Knoten, welche im Fettgewebe noch deutlich die in Lepragewebe umgewandelten Fetttrübchen erkennen lassen, bestehen aus einem zellenreichen Granulationsgewebe, dessen Zellen zum Theil eine höhere Ausbildung zu grossen epithelähnlichen Gebilden, theilweise auch zu Riesenzellen erfahren. In den grossen Zellen insbesondere, weniger frei im Gewebe finden sich in jüngeren Knoten $\frac{1}{2}$ — $\frac{3}{4}$ des Durchmesser eines rothen Blutkörperchens erreichende Bacillen in grosser Menge, welche sich sowohl mit einfach wässerigen Anilinfarbenlösungen (mit Ausnahme der braunen) als auch nach Art der Tuberkelbacillen färben. In den älteren Knoten, besonders in den oberflächlichen Hautschichten kommen solche Zellen vor, welche keine deutlichen Bacillen, sondern nur körnige Massen enthalten. Die mögliche Verwechslung mit Erlich'schen Mastzellen wäre gegebenen Falles zu berücksichtigen. Zur Untersuchung sind die bekannten Methoden zu wählen; besonders ist Carbol-fuchsin mit nachfolgender Säurebehandlung geeignet; nach Köbner sind Schnitte von im ganzen getrockneten Knoten zur Aufsuchung der Bacillen ganz besonders zu empfehlen; Unna trocknet die Schnitte wie früher (S. 33) angegeben wurde.

d) Bei der Rotzinfektion (Maliasmus) bilden sich ebenfalls Knötchen in der Haut, welche aber nach Unna wesentlich einer necrotischen Veränderung der Haut entsprechen. Durch ihren Zerfall entstehen Geschwüre mit speckigem Grunde, welche durch Zusammenfluss eine zackige, buchtige Gestalt erhalten können. Es gibt eine acute (Rotz) und eine chronische Form (Wurm), welche beide die erwähnte Knötchenbildung zeigen. Bei der acuten entstehen neben den Knötchen auch phlegmonöse und carbunkulöse Veränderungen. Auch bei dieser Erkrankung finden sich schlanke Bacillen, welche man am

besten an mit concentrirter wässriger Methylenblaulösung gefärbten und dann mit dünner Essigsäure ausgewaschenen Präparaten sieht.

Von selteneren hierhergehörigen Erkrankungen sei das *Rhinosclerom* erwähnt, eine erst knötchenförmige, dann diffuse Verdickung der Schleimhaut und Haut der Nase und später auch der Oberlippe durch eine langsam sich entwickelnde zellig-faserige Neubildung. Auch hier sind Bakterien (Länge das $1\frac{1}{2}$ fache der Dicke) gefunden worden (v. Frisch), welche hauptsächlich in grossen, hellen, wie gebläht aussehenden, hyaline Kugeln einschliessenden kernlosen Zellen liegen, die vorzugsweise in den oberen Schichten in grosser Menge vorkommen können. Die Bacillen besitzen eine Kapsel und färben sich gut nach der Gramschen Methode.

5. Unter den **progressiven Ernährungsstörungen** der Haut und des Unterhautgewebes sind zunächst

a) die Hypertrophien dieser Theile zu nennen, welche bald mehr die Epidermis, bald mehr die bindegewebigen Abschnitte betreffen. Die meisten derselben haben keine Wichtigkeit und bieten keinerlei diagnostische Schwierigkeiten dar, so dass es genügt, sie nur kurz zu erwähnen. Es sind das die Schwielen (*Callositas*, *Tyloma*), das Hühnerauge, *Clavus*, reine umschriebene Verdickungen der Oberhaut, letztere allerdings mit einer Atrophie des Papillarkörpers verbunden. Sie gehören ebenso wie die manchmal spiralig gewundenen, aus zusammengedrängten Hornschuppen bestehenden Hauthörner (*Cornua cutanea*) zu den Keratomen der Dermatologen. Die Papillen unter den Hauthörnern sind aber vergrössert. Die *Ichthyosis*, meist über grössere Strecken verbreitet, besteht in einer vermehrten Epithelbildung und hornartigen Verdichtung der Zellen, so dass die Haut in eine Art Hornpanzer verwandelt wird, welcher durch Brüche in einzelne Platten und Schilder zerfallen kann (*I. nitida*). Häufig ist gleichzeitig eine Hypertrophie der Papillen vorhanden, wodurch dann die Oberfläche höckerig, stachelig gestaltet wird (*I. hystrix*). Die Erkrankung ist gewöhnlich angeboren und scheint mit Nervenveränderungen (*Neuritis*) in Zusammenhang zu stehen. Gegebenen Falles darf man deshalb nicht unterlassen, die Hautnerven genau auch mikroskopisch zu untersuchen. Der *Ichthyosis congenita* ist nach v. Recklinghausen eine ebenfalls mit Hypertrophie der Papillen verbundene, deutlich mit Erkrankung der Nerven einhergehende, begrenzte Erkrankung der Haut nahezustellen, welche als neuropathisches Hautpapillom bezeichnet wird. Die Oberhaut zeigt nur geringere Verdickung und ist zerklüftet.

Ferner gehören hierher die gewöhnlichen harten Warzen, Epithelwucherungen, welche freilich immer auch mit einer Vergrösserung der Hautpapillen einhergehen, und endlich die spitzen Condylome mit ausgesprochener Betheiligung des Papillarkörpers an der Wucherung in der Weise, dass die Papillen sehr lang und spitz werden, sich auch baumförmig verästeln. Da die Epithelwucherung nicht so gross ist, um alle diese Papillarauswüchse ganz zu verdecken, so stehen an der Oberfläche der besonders an den Mündungen schleimhäutiger Canäle

sitzenden und oft grosse Ausdehnung erreichenden Wucherungen einzelne Spitzchen hervor (daher spitzes Condylom, Papillom).

Mehr der Cutis und dem subcutanen Gewebe angehörig ist die die sog. Elephantiasis Arabum bedingende Krankheit. Sie hat ihren Hauptsitz an den Unterschenkeln und an den Füssen, dann an den Geschlechtstheilen. In ausgeprägten Fällen erscheint Unterschenkel und Fuss beträchtlich verdickt, der Winkel zwischen beiden mehr oder weniger ausgeglichen, die Hautoberfläche bald glatt, bald mit breiteren Buckeln oder spitzigen Warzen (Epithelverdickung) besetzt; sehr häufig nässt die Oberfläche, besonders wo sich, wie häufig, flache mit speckigem Grunde versehene Geschwüre gebildet haben. Die ausfliessende Flüssigkeit hat häufig eine weisslich-milchige Farbe. Manchmal findet man, besonders an den Geschlechtstheilen, an der Oberfläche kleinere oder grössere Hervorragungen, aus welchen diese Flüssigkeit, oft in enormer Menge, hervorquillt. Auf dem Durchschnitte sieht man Hohlräume, welche sich leicht als erweiterte Lymphräume erkennen lassen (*Pachydermia lymphangiectatica*). Macht man an den verdickten Theilen Einschnitte, so gelangt man in ein derbes, festes, fibröses, weissliches Gewebe, welches an Stelle der Cutis sitzt und auch den grössten Theil des Unterhautgewebes einnimmt, ja sich von hier aus in die Zwischenmuskelräume hineinerstreckt und bis zum Knochen vordringt (diffuse Fibroblastbildung nach Virchow). An mikroskopischen Präparaten erscheinen die Papillen oft sehr vergrössert, besonders an den Stellen mit warziger Oberfläche, und die Gefässschlingen viel reichlicher als normal; in dem meist festen Gewebe sieht man dicht verflochtene, derbe, fibröse Bindegewebsfasern sich in den verschiedensten Richtungen durchkreuzen. Die zwischen diesen Massen eingeschlossenen höheren Gewebe, Fett, Muskeln, Nerven gehen allmählich zu Grunde: der Knochen zeigt infolge einer ausgedehnten unregelmässigen ossificirenden Periostitis eine Hyperostose.

Hierher gehört auch die sehr seltene Sclerodermie Erwachsener, bei welcher fibröse Verdickungen in der Haut erscheinen, die in vorgerückteren Stadien Atrophie der Haut verbunden mit Schrumpfung derselben bedingen. Die Haut erscheint dann glatt und glänzend, meist pigmentirt, sie ist straff gespannt (gleichsam zu kurz für ihre Unterlage geworden) und es sind dadurch mannigfache Verbiegungen und Verkrümmungen der Gelenke bedingt. Als *Sclerema neonatorum* wird eine Veränderung der Haut neugeborener Kinder bezeichnet, bei welcher diese verdickt, starr, glatt und gespannt erscheint. Da keine mikroskopischen Veränderungen sich finden, so wird angenommen, dass es sich um eine Erstarrung des einen höheren Schmelzpunkt besitzenden Fettes der Neugeborenen infolge Absinkens der Temperatur vor dem Tode handle.

Gleichfalls fast ganz der Cutis gehören die weichen Warzen an, welche, wenn sie angeboren sind, als Muttermäler, *Naevi materni*, bezeichnet werden. Sie bilden sanfter oder steiler ansteigende Vorsprünge an der Hautoberfläche, welche auf dem Durchschnitte ein weiches, graues, von dem weisslichen Hautgewebe sich deutlich ab-

setzendes Gewebe erkennen lassen, verschieden weit in die Cutis, manchmal bis in das Unterhautgewebe, hineinreichen und von einer nur wenig oder nicht verdickten Epithellage bedeckt werden. Sehr häufig sind diese Warzen pigmentirt; das bräunliche oder schwärzliche Pigment sitzt zum kleineren Theil in den unteren Epithelzellen, zum grösseren in dem zellenreichen die Geschwülste bildenden Bindegewebe und zwar sowohl frei als auch in Zellen eingeschlossen. Es sind diese Bildungen besonders interessant, weil bösartige Geschwülste aus ihnen (also aus embryonaler Anlage) hervorgehen können. Unna hat gezeigt, dass die Zellenhaufen, welche man in den meisten Warzen findet, und die lange Zeit als Endothelabkömmlinge angesehen wurden, epithelialer Natur sind. Die aus ihnen etwa hervorgehenden bösartigen Geschwülste gehören also zu den Krebsen (Naevuscarcinome).

b) Von den eigentlichen an der Haut vorkommenden **Geschwülsten** sollen zunächst

1. die **Bindesubstanzgeschwülste** aufgeführt werden.

α) Fibrome entwickeln sich an der Haut aus der Cutis oder dem subcutanen Gewebe, in manchen Fällen in mehrfacher Anzahl, und sind bald hart und fest (Fibroma durum), bald weicher (Fibroma molluscum). Die ersten zeigen sich aus derben festen Bindegewebszügen zusammengesetzt und enthalten nur an einzelnen, besonders den jüngsten Stellen Spindel- und Rundzellen; in den letzten sind die Bindegewebsfasern nicht so festgefügt, sondern bilden ein weitmaschiges Netzwerk, in dessen Räumen sich feinere Netze ausspannen, zwischen welchen eine grosse Menge gelblicher, eiweissreicher Flüssigkeit enthalten ist. Ein vollständig gallertartiges Aussehen können sie durch Oedem erhalten, welches besonders gern bei solchen entsteht, die gestielt sind. Von Myxomen unterscheiden sich diese ödematösen Fibrome leicht bei Färbung mit Methylenblau: die Interfibrillarsubstanz der Fibrome bleibt farblos, diejenige der Myxome zeigt blaue Netze von geronnenem Mucin. Die oft angeborenen mehrfachen, nicht selten plexiformen Fibrome der Haut sind Geschwülste der Hautnerven. Sie deshalb Neurofibrome zu nennen ist unrichtig, da sie keine neugebildeten Nerven enthalten, es sind Fibromata nervorum. Ob alle weichen Fibrome der Haut (Elephantiasis mollis) einschliesslich der angeborenen (Elephantiasis congenita), bei welcher oft mehr diffuse Verdickungen gleich den Hautlappen der Pachydermen (Pachydermatocele) vorhanden sind, mit den Nerven in Verbindung stehen, ist nicht festgestellt. Zur Untersuchung der Nervenfibrome ist neben den gewöhnlichen Methoden insbesondere auch die Anfertigung von Zupfpräparaten wichtig. Es sind dazu die am inneren Umfang der Geschwülste oft vorhandenen kleinen Fortsätze am besten geeignet, weil in ihnen oft Nervenstämmchen, daneben auch Schweissdrüsen, deren Auffindung für die Feststellung des Entwicklungsortes der Geschwulst wichtig ist, gefunden werden. Die Nervenfasern ziehen entweder in Bündeln oder getrennt durch die Geschwulst oder sind zur Seite gedrängt; sie können atrophisch werden. Zur leichteren Erkennung derselben kann die beim

Rückenmark angegebene Weigert-Pal'sche Hämatoxylinfärbung benutzt werden.

Zu den Fibromen muss auch das nach Alibert benannte Keloid (Cheloid) gerechnet werden, eine Geschwulst, welche besonders über dem Sternum in Form ästiger Züge erscheint und aus einem je nach ihrem Entwicklungsalter an Zellen verschieden reichen fibrösen Gewebe besteht, welches sich später in eine Art Narbe verwandelt. Die Neubildung sitzt im Corium und hebt sich an Schnitten mit Färbung der elastischen Fasern durch den Mangel dieser sehr deutlich von der Umgebung ab. Geht eine ähnliche, im Leben durch ihre Schmerzhaftigkeit ausgezeichnete Bildung von einer Narbe aus, so bezeichnet man sie als falsches oder Narbenkeloid; bei ihm ist auch der Papillarkörper verändert.

β) Lipome sind an der Haut häufig und müssen mehr als locale Hyperplasien des Panniculus adiposus aufgefasst werden. Diese Geschwülste haben einen ausgesprochen lappigen Bau, die einzelnen Läppchen sind sehr gross, oft mit blossem Auge deutlich sichtbar. Die Geschwülste erheben sich mehr oder weniger über den Panniculus empor; in manchen Fällen sind sie nur durch einen Stiel mit demselben verbunden und hängen dann freibeweglich an der Körperoberfläche (Lipoma pendulum). Wenn das interstitielle Bindegewebe sehr reichlich und sehr derb, fibrös ist, so hat die ganze Geschwulst eine grössere Consistenz, man sieht deutlich die weissen Züge des Bindegewebes: Lipoma durum s. fibrosum. Es kann das Gewebe besonders im Centrum erweichen, das Fett tritt aus den zerstörten Zellen aus und erfüllt als eine ölige und weiche Masse die durch die Erweichung entstandene Höhle (Oel- bzw. Pomadecysten). Dieser Erweichung geht stets eine Necrose des Fettgewebes voraus, mikroskopisch an der Nichtfärbbarkeit der Kerne zu erkennen. Verkalkungen sind zuweilen kapselartig um solche necrotischen Abschnitte, aber auch in diffuser Verbreitung vorhanden. Mit der Lipombildung ist häufig eine Teleangiectasie verbunden (Lipoma teleangiectodes); diese Geschwülste sind angeboren. Beachtenswerth ist die Lipombildung, welche an der äusseren Oberfläche von Bruchsäcken sich findet.

Den Lipomen steht eine eigenthümliche, besonders an der Haut der Augenlider und der Wangen vorkommende Neubildung, das Xanthoma oder Xanthelasma nahe. Es handelt sich hier zwar zunächst nur um eine einfache Neubildung von vielgestaltigen und an Grösse sehr verschiedenen Zellen, die von den Endothelien der Lymphräume ausgehen, aber in denselben lagert sich Fett in dichtgedrängten Tropfen ab, wodurch die gelbe Färbung der Flecken (Xanth. planum) oder Knötchen (Xanth. tuberosum) bedingt wird. Durch reiche Zellenbildung können sich die Neubildungen den Sarcomen, durch Bindegewebsbildung den Fibromen nähern.

γ) Myxome kommen rein sowohl bei Kindern (Nabel) wie bei Erwachsenen vor, wenn auch selten. Im letzten Falle stammen sie jedoch oft aus tieferen Theilen und sind nur secundär in die Haut

hineingewachsen. Zuweilen finden sich Mischgeschwülste von Myxom und Lipom (*Lipoma myxomatodes* oder *Myxoma lipomatodes*, je nach dem überwiegenden Bestandtheile), indem besonders im Centrum von Lipomen myxomatöse Stellen vorhanden sind. Diese erscheinen wie die reinen Myxome durchscheinend, gallertig, nehmen auf Essigsäurezusatz makroskopisch eine weisse Farbe an. Mikroskopisch (kleine mit der Scheere entnommene Stückchen werden durch das Deckgläschen oft schon ohne weitere Nachhülfe zu hinreichend dünnen Präparaten ausgebreitet) sieht man eine ganz durchsichtige Grundsubstanz, in der durch Essigsäure eine fädig-körnige, in überschüssiger Essigsäure nicht verschwindende Trübung entsteht (Mucinfällung) und welche durchzogen ist von einem Netzwerk stern- und spindelförmiger, mit ihren Ausläufern anastomosirender Zellen. Pikrocarmin lässt die mucinöse Zwischensubstanz farblos, durch Methylenblau tritt an Schnitten gehärteter Präparate ein dunkelblau gefärbtes Netzwerk mit verschiedenen dicken Fäden hervor, polychromes Methylenblau und Thionin färben an Alkoholpräparaten das Mucin roth.

d) Auch Enchondrome entstehen selten in der Haut; sie stammen wohl meisten von den Knochen oder aus der Nähe derselben her. Sie können sehr gross werden und die Haut zum Zerfall bringen, so dass dann das bläulich-weisse Knorpelgewebe blossliegt. Die Enchondrome besitzen wie die Lipome einen lappigen Bau, auch bei ihnen sind die Läppchen von Bindegewebe umgeben. An den leicht anzufertigenden mikroskopischen Schnitten (Eosin-Doppelfärbung) sieht man das Bild des Hyalinknorpels, welches nur insofern oft, besonders an den Rändern der kleinsten Läppchen eine Veränderung zeigt, als die Zellen eine deutliche strahlige Sternform besitzen (Sternzellenknorpel). Auch ist die Grundsubstanz oft nur spärlich, die Zellen klein und dichtgelagert, wie im embryonalen Knorpel. Enchondromgewebe ist oft mit Myxom- und Lipomyxomgewebe vereinigt zu Mischgeschwülsten. Osteome, wirkliche Knochengeschwülste der Haut sind sehr selten; meistens handelt es sich um Verknöcherung anderer Geschwülste (s. Epitheliome).

e) Sarcome der Haut kommen primär vor und können die Grösse eines Kopfes erreichen, wobei sie dann aber meistens eine groblappige Oberfläche haben. Sie nehmen gerne die Gestalt eines Fungus an, d. h. sie sitzen mit einem breiteren oder schmäleren Stiele auf und haben überhängende Ränder. Die Mehrzahl gehört zu den härteren spindelzelligen Formen und zwar gerade die oberflächlichen, während die tieferliegenden, aus dem subcutanen Gewebe hervorgehenden, öfter eine rundzellige Zusammensetzung zeigen. Jene erscheinen auf dem Durchschnitt von gleichmässiger oder leicht streifiger Beschaffenheit und grau-weisser oder röthlich-weisser Farbe; es lässt sich in der Regel an der Schnittfläche kein Saft ausdrücken, an Zupspräparaten kann man mit Leichtigkeit kürzere oder längere Spindelzellen isoliren. An Schnitten sieht man leicht, dass die Zellen zu Bündeln vereinigt sind, welche sich durchflechten, aber doch hauptsächlich in radiärer Richtung zur Haut gestellt sind.

Diese Geschwülste sind zuweilen aus Geschwüren, z. B. Unterschenkelgeschwüren, hervorgegangen, was man daran erkennt, dass in der Umgebung noch die oft bräunlich pigmentirten unregelmässigen breiten Narben von geheilten Geschwüren vorhanden sind.

Andererseits nehmen sie gern ihren Ausgangspunkt von weichen Warzen, mit welchen sie dann oft die schwärzliche oder bräunliche Pigmentirung gemein haben. Diese Melano-Sarcome sind im allgemeinen weicher als die anderen, bestehen bald aus Spindel-, bald aus Rundzellen, bald aus beiden zugleich und zeigen manchmal Erweichungen im Innern, durch welche Höhlen gebildet werden, die eine schwarze, tuscheartige Masse enthalten. Meines Erachtens handelt es sich bei ihnen nicht um eine direkte hämatogene, sondern um eine metabolische Pigmentbildung, so dass die melanotischen von den durch Hämorrhagie pigmentirten, welche meistens sehr gefässreich sind (Sarcoma teleangiectaticum haemorrhagicum) getrennt werden müssen. Jene haben eine rauchgraue bis schwarze Färbung, diese eine gelb- und rostbraune; das Pigment in jenen besteht meist aus dunkelbraunen bis schwärzlichen feinen Körnchen, in diesen zeigt es die feinen Körnchen wie die grösseren Klumpen und die lichtgelben bis gelbbraunen Farbtöne des Hämosiderin. Wenn auch bei den Melano-Sarcomen das Pigment keineswegs gleichmässig in der Geschwulst vertheilt ist, so ist doch meistens, besonders mikroskopisch die Färbung viel ausgedehnter und weniger fleckig wie bei den anderen. Die Melanosarcome kommen nicht selten auch in mehrfacher Anzahl als secundäre Geschwülste an der Haut vor und gerade dann ist die Verschiedenheit der Färbung oft sehr auffällig. Da sie häufig einen alveolären Bau darbieten, so ist die Differentialdiagnose von melanotischen Carcinomen (Naevocarcinomen) selbst für geübte Untersucher oft äusserst schwierig, vielleicht müssen die Pigmentgeschwülste überhaupt als eine besondere Art von allen anderen abgetrennt werden (Chromatophorome).

2. Zu den **epithelialen Geschwülsten** der Haut werden von Manchen schon die vorher unter den Hypertrophien erwähnten harten Warzen, spitzen Condylome, gezählt. In der Dermatologie besteht für sie die Bezeichnung Akanthome, da es sich wesentlich um eine Wucherung der Stachelschicht der Epidermis handle. Es wird dazu auch das sogen. Molluscum contagiosum oder Epithelioma molluscum gerechnet, eine mit Neubildung von bis erbsengrossen Knoten einhergehende Erkrankung der Haut. Die Knötchen haben in ihrer Mitte meistens eine Oeffnung, aus welcher sich eine schmierige Masse ausdrücken lässt. Auf Schnitten sieht man breite Epithelzapfen, welche durch Bindegewebssepta getrennt werden, im ganzen in radiärer Anordnung um die Oeffnung herum sitzen, so dass das Gebilde einer Drüse ähnlich zieht. Im Centrum der Zapfen und nach der Oeffnung zu finden sich eigenthümlich glänzende, homogene rundlich ovale Körper (Molluscumkörper), welche aus Epithelzellen hervorgehen, von manchen aber als Parasiten angesehen werden. Die Neubildung hat trotz ihrer Drüsenähnlichkeit auf den Durchschnitten mit den Talgdrüsen nichts

zu thun, sondern geht aus den interpapillären Epithelzapfen der Epidermis hervor.

Ebenso seltene Geschwülste wie das Epithelioma molluscum sind die Adenome der Hautdrüsen, welche sowohl an den Schweißdrüsen, *A. sudoriparum*, wie an den Talgdrüsen, *A. sebaceum* vorkommen. Vergrößerungen der letzten finden sich zuweilen bei Lupus, jedoch nur als nebensächlicher Befund.

Bei weitem die wichtigsten epithelialen Hautgeschwülste sind die krebsigen Neubildungen, welche man in Oberflächenkrebsen, Cancroide und Drüsenkrebsen, Carcinome, scheidet kann. Die Cancroide oder Hornkrebsen entsprechen im wesentlichen den primären, die Drüsen-carcinome den secundären Hautkrebsen.

α) Die Cancroide, früher auch Epithelialcarcinome genannt, kommen in zwei verschiedenen Formen vor und haben ihren Lieblingssitz an den Uebergangsstellen der Haut in Schleimhäute, sowie im Gesicht und an der behaarten Kopfhaut. Die eine Form, welche am häufigsten ist und besonders im Gesicht erscheint, ist die infiltrirte, bei welcher die Neubildung in der Haut sitzt und nur einen geringen Vorsprung an der Oberfläche macht; die zweite Form ist die warzige oder papilläre, welche kleinere oder grössere über die Haut hervorragende zottige Geschwülste zu Wege bringt.

1) Von der infiltrirten Form kann man wieder zwei Unterabtheilungen unterscheiden, je nachdem die Krebsmasse nur oberflächlich sitzt (flaches C.) oder in die Tiefe greift (tiefes C.).

Das flache Cancroid führt schnell zu oberflächlichen Geschwüren, welche an einer Stelle durch Narbenbildung verheilen können (vernarbendes Cancroid), während an einer anderen die Geschwulstbildung unaufhaltsam weiter schreitet (*Ulcus rodens*). Wegen des schnellen Zerfalls der neugebildeten Geschwulstmassen ist diese Form oft sehr schwer als Cancroid zu erkennen, da nur an dem Rande der Geschwüre, welcher meist etwas verdickt und hart erscheint, Geschwulstmasse zu finden ist. Trotzdem kann durch diese Form, welche vorzugsweise im Gesicht vorkommt, eine grosse Zerstörung desselben bewirkt werden.

Der gewöhnliche und charakteristische Hautkrebs ist derjenige, welcher in die Tiefe der Haut, des subcutanen Gewebes und noch weiter vordringt (tiefes Cancroid), der in frischem Stadium als ein hartes Knötchen erscheint (tuberöses Cancroid) später als ein buchtiges, unregelmässiges Geschwür, mit wallartig aufgeworfenen derben Rändern und derbem infiltrirtem Grunde. Auf dem Durchschnitte sieht man schon mit blossem Auge jene weisslichen Zapfen von der Oberfläche in die Tiefe dringen, welche schon im allgemeinen Theil erwähnt wurden. Aehnlich wie diese Zellzapfen hat auch die ganze Schnittfläche etwas Trockenes und es hängt offenbar von der Verhornung die oft äusserst derbe Beschaffenheit des Gewebes ab. Auf senkrechten mikroskopischen Durchschnitten vom Rande der Geschwulst (Fig. 4) kann man leicht sehen, wie insbesondere die interpapillären Epidermiszapfen, aber auch die Wurzelscheiden der Haarbälge zapfenförmig in die Tiefe

Fig. 4.



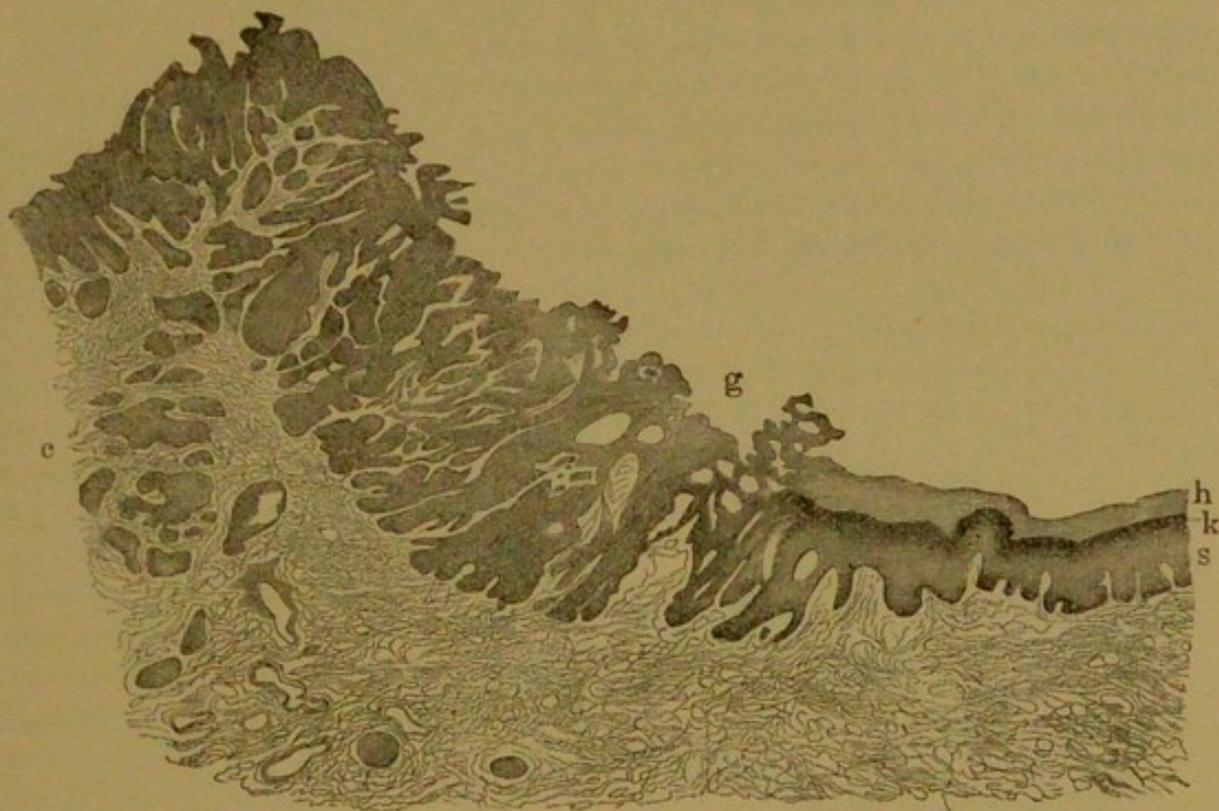

Vom Rande eines Hornkrebses der Penishaut. Ganz schwache Vergr.

Rechts normale Haut; h Hornschicht, k Keratohyalinschicht, s Stachelzellenschicht; Links Krebs (c), bei g oberflächliche Ulceration. Sämtliche dunklen Partien bei c sind Krebskörper.

hineingewachsen sind. Das Bindegewebe, in welches hinein die Wucherung geschieht, zeigt verschiedenes Verhalten, von dem sehr wesentlich auch die makroskopische Erscheinung bedingt ist. In vielen Fällen tritt es ganz gegen die vordringenden Krebszellzapfen zurück, es scheint einfach geschwunden zu sein, in anderen aber, und das kommt gerade an den unteren Lippencanroiden, den häufigsten von allen, oft genug vor, beteiligt es sich durch eine beträchtliche Wucherung, der gegenüber die Epithelzapfen ganz zurücktreten können, so dass selbst die Diagnose auf Schwierigkeiten stösst. Bei sorgfältiger Untersuchung wird man jedoch auch hier die freilich oft dünnen und spärlichen Krebskörper auffinden und damit die Diagnose sichern. Zur Färbung eignet sich besonders Pikrocarmin, da die Carcinomzellen, besonders die hornigen, gelblich gefärbt werden. Sehr schöne Bilder erhält man, wenn man eine Färbung mit Anilinölwasser-Gentiana und Entfärbung mit salzsaurem Alkohol vorausgehen lässt. Es sind dann die Körnchen der im Stroma überaus zahlreich vorhandenen Mastzellen blau, desgleichen die etwa im Schnitt liegenden Haarschäfte.

Das Caneroid schreitet ununterbrochen weiter sowohl in die Fläche als in die Tiefe und es leistet ihm nichts dauernden Widerstand, selbst nicht die Knochen, welche durch den Krebs so weit zerstört werden können, dass sogen. spontane Fracturen entstehen (Unterkiefer, Tibia). Dies Fortschreiten geschieht hauptsächlich im Verlaufe der Lymph-

gefässe, indem deren Höhlung unter Erweiterung mit Krebszellen erfüllt wird. Um dies Verhältniss an Schnitten gut zu sehen, macht man dieselben parallel der Hautoberfläche vom Rande eines Krebsgeschwürs. Es treten dann aus Krebszellen bestehende Netze hervor, deren Balken sehr verschieden dick sein und nur aus unverhornten oder auch im Centrum aus verhornten und selbst geschichteten Zellen bestehen können.

2) Die zweite Hauptform der Canceroide, das papilläre C. (Fig. 5), ist dadurch ausgezeichnet, dass die Wucherung der Epithelzellen, welche

Fig. 5.

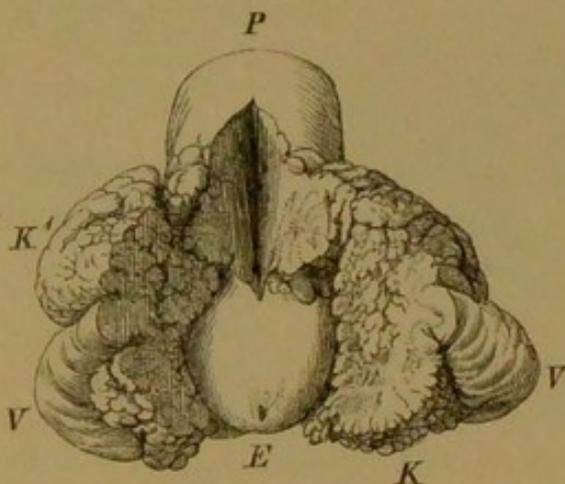

Papillärer Krebs des Praeputiums, $\frac{2}{3}$ nat. Grösse.

Praputium an der oberen Seite aufgeschnitten. E. unveränderte Eichel mit Harnröhrenöffnung, V der verdickte aber nicht krebsige Randtheil der Vorhaut, K die im Vorhautsack gelegene, K¹ die durch den hinteren Theil des Praeputiums hindurchgewachsene Krebsmasse, P Penis, auf welchen der Krebs übergegriffen hat.

ganz in derselben Weise vor sich geht wie eben beschrieben wurde, mit einer Wucherung der Papillen der Haut verbunden ist. Indem diese Papillen sich baumförmig verästeln, können grosse Geschwülste entstehen, die an der Oberfläche nicht gleichmässig erscheinen, sondern die einzelnen Papillen erkennen lassen, so dass ein dem Blumenkohl ähnliches Bild entsteht (Blumenkohlgewächs). Diese äussere Erscheinung ist jedoch für das Cancroid nicht charakteristisch, da auch einfache Hypertrophien der Haut (Condylome, Warzen) eine ähnliche Beschaffenheit darbieten können. Es kommt daher immer darauf an, nachzuweisen, dass das zwischen den Papillen sitzende Epithel auch wirklich zapfenartig

in die Tiefe, in die eigentliche Lederhaut oder schon in das subcutane Gewebe vorgedrungen ist. Es kann darüber natürlich nur die mikroskopische Untersuchung völlige Sicherheit geben, bei der aus leicht begreiflichen Gründen die Schnitte senkrecht zur Richtung der Papillen gemacht werden müssen. Die Papillen sind in der Regel sehr dünn und lang und enthalten ausser Gefässen nur spärliches faseriges Bindegewebe. Der Lieblingssitz dieser Geschwülste ist an den Geschlechtstheilen. Grade in solchen habe ich grosse Massen von Keratohyalinkörnchen gefunden.

In allen Cancroiden können Riesenzellen vorkommen, welche theils in den Krebskörpern liegen und aus Krebszellen hervorgegangen sind, theils am Rande derselben und dann Fremdkörperriesenzellen bindegewebiger Herkunft darstellen, welche in seltenen Fällen in die ganz verhornten Krebskörper und Perlkugeln eingedrungen sind, die Zellen auseinandersprenkend und zum Theil auch in sich aufnehmend (Phagocyten).

Durch allerhand degenerative, besonders hyaline Veränderungen an Kernen oder Zelleibern, durch Eindringen, Zerfall und Degenera-

tion von Wanderzellen, besonders polynucleären, entstehen merkwürdige Gebilde, sog. Einschlüsse, welche leicht mit Parasiten (Protozoën) verwechselt werden können. Ob auch solche sich unter den Einschlüssen befinden und welcher Art sie etwa sind, ist immer noch nicht klar gestellt.

β) Die Drüsencarcinome der Haut sind, von den seltenen primären Carcinomen der Talg- und Schweissdrüsen abgesehen, secundäre Geschwülste. Sie können als hirsekorn- bis erbsen- oder selbst wallnussgrosse und grössere Knoten sowohl auf metastatischem Wege (durch die Blutbahn) als auch per contiguitatem als Tochterknoten (accessorische Knoten) entstehen. Erstere sitzen meist im Unterhautgewebe, so dass sich die Haut, wenigstens so lange sie noch klein sind, über ihnen verschieben lässt; letztere sitzen im Gegentheil in der Lederhaut selbst und werden deshalb mit dieser verschoben. Man findet sie am häufigsten bei Mammatumoren in der Umgebung der Drüse, wo sie oft in sehr grosser Zahl und in weiter Erstreckung sitzen. Grade hier kann durch Zusammenfluss der Knoten die Haut in grossem Umfange in eine starre, feste krebssige Masse verwandelt werden, an deren Peripherie man die Entstehung dieser Veränderung durch anfänglich isolirte Knotenbildung gut sehen kann (Panzerkrebs, Cancer en cuirasse). Manchmal geschieht die Verbreitung durch Einwachsen in die Hautvenen.

Die histologischen Formen der secundären Hautcarcinome richten sich nach der Form der Primärgeschwülste; es kommen harte (scirrhöse), weiche (medulläre) und schleimige (gelatinöse) Carcinome vor. Die letzten, seltenen, sind es besonders, welche von der Mamma aus die Haut in grosser Ausdehnung in Mitleidenschaft ziehen und zur Bildung des Panzerkrebses Veranlassung geben.

In Bezug auf die Erkennung der Carcinome wird auf den allgemeinen Theil verwiesen.

3. **Gefässgeschwülste** (Angiome) kommen an der Haut häufig vor. Unter den Blutgefässgeschwülsten (Haemangiomen) sind die Teleangiectasien am häufigsten. Sie ragen meistens nur wenig über die Hautoberfläche hervor, besitzen eine dunkler oder heller rothe (Naevus flammeus) Färbung, erreichen manchmal eine sehr grosse Ausdehnung in die Breite und sind häufig angeboren (Naevi vasculosi). Mikroskopisch findet man dicht gedrängte Gefässchen, mit auffällig dicker, zellenreicher Wandung, welche leicht mit Drüsengängen verwechselt werden könnten. Sie sitzen gern um Haarbälge, Knäueldrüsen herum, aber auch im Panniculus adiposus, wo man oft deutlich sehen kann, dass die Gefässe der Geschwulst aus einer Umbildung der normalen Capillaren hervorgehen, durch welche allmählich die Fettzellen zum Schwund gebracht werden. Viel seltener sind die auf einer Neubildung grösserer weiter Bluträume beruhenden sogenannten cavernösen Tumoren, welche meistens vom Panniculus adiposus ausgehen.

Ebenso selten sind die von den Lymphgefässen ausgehenden Geschwülste (Lymphangiome), welche bald als einfache Erweiterungen dieser Gefässe, bald als cavernöse oder als cystische Bildungen er-

scheinen. Die letzten haben ihren Lieblingssitz am Halse (sogen. Hygromata colli), wo sie angeboren vorkommen.

Diese lymphatischen Cysten könnten mit anderen cystischen Bildungen verwechselt werden, welche im subcutanen (und noch tiefer im intermusculären und selbst dem parostealen) Gewebe vorkommen und wie jene eine helle, wässerige, manchmal freilich auch eine dickliche, selbst honigartige (Meliceris), sehr eiweissreiche Flüssigkeit enthalten. Es gehören hierher zunächst die durch Ausdehnung normaler oder neugebildeter Schleimbeutel entstandenen Hygrome, von welchen eines der bekanntesten das Hygroma praepatellare ist. Es sind dies Höhlen im Bindegewebe, ohne scharfe Begrenzung, nicht immer einfach, sondern mit Ausbuchtungen versehen und von bindegewebigen Scheidewänden und Balken durchzogen oder mit vorspringenden Leisten besetzt.

Eine andere Form sind die Ganglien oder Ueberbeine, welche meistens an der Mittelhand und dem Mittelfusse vorkommen und mit den Sehnenscheiden, Synovialsäcken der Gelenke, Schleimbeuteln zusammenhängen, aus welchen sie durch divertikelartige Ausstülpung hervorgehen. Durch Eindickung des Sekretes entstehen gerade hier die sog. Meliceriscysten, Honigcysten. Durch zottenförmige Wucherungen an den Wandungen und Abschnürung derselben können kleine, meist flache, Reiskörnern oder Birnkernen ähnliche, grauweisse freie Körper entstehen, welche man oft in sehr grosser Zahl vorfindet; die Mehrzahl dieser Corpora oryzoidea besteht aber aus Fibrin, welches von einigen Untersuchern als Exsudat, von anderen als umgewandeltes Gewebe angesehen wird. Der grösste Theil dieser Bildungen gehört in das Gebiet der tuberkulösen Erkrankungen.

4. Die **teratoiden Geschwülste** sind an der Haut und dem Unterhautgewebe durch die Dermoidcysten vertreten, das sind in der Regel wallnuss- bis hühnereigrosse Geschwülste mit einem dickeren äusseren Balg und einem weichen, schmierigen, fettigen, gelblichen Inhalt, welcher grösstentheils aus Fett, Cholestearin, Epidermiszellen etc. besteht, in dem sich aber auch Haare und zuweilen selbst noch höher organisirte Gewebstheile finden. Die Wand zeigt alle Bestandtheile der äusseren Haut: dicke Epidermis mit regelmässiger Schichtung, sehr gefässreiche Cutis (häufig mit schönen Papillen), Haare und Talgdrüsen, freilich nicht immer gleichmässig am ganzen Umfange, sondern oft auf kleinere oder grössere Stellen beschränkt. Es ist also das ganze Hautorgan hier neugebildet, der Inhalt der Cyste ist nur die angehäuften Absonderung der Talgdrüsen nebst den abgestossenen Oberhautzellen. Die Absonderung von Talg überwiegt (umgekehrt wie bei den Atheromen) über die Epithelabschilferung und deshalb kann man grössere Säcke, welche überwiegend mit Talg oder honigartigem Schmeer gefüllt sind, in der Regel für Dermoiden ansehen. Nur bei jener Form der Dermoiden, bei welcher bloss Papillarkörper und Epidermis gebildet ist (Epidermoiden) ist der Inhalt auch aus verhornten Zellen gebildet. Die mikroskopische Untersuchung der Wand an Schnitten wird leicht Auskunft über ihre Natur geben. An den Dermoiden kann man zuweilen an Stelle des

Epithels ein zahlreiche Riesenzellen enthaltendes Granulationsgewebe sehen, dessen Entstehung wohl wesentlich auf traumatische Einwirkungen zurückzuführen ist, da man in demselben, besonders wo Riesenzellen liegen, Haare antrifft.

Da Dermoide der Haut schon bei Neugeborenen vorkommen (z. B. an der Gegend der grossen Fontanelle), so müssen sie bei der fötalen Entwicklung angelegt sein.

5. Rückgängige Veränderungen der Haut. Eine Atrophie der Haut mit Abnahme der Elasticität, Verkleinerung der Papillen, zuweilen hyaliner Umwandlung der Bindegewebsbündel tritt als senile Erscheinung im regelmässigen Verlauf der Lebensvorgänge auf. An der behaarten Kopfhaut ist die Atrophie mit einem Schwund der Haare verbunden, welcher indessen bekanntermassen schon sehr frühzeitig sich einstellen kann. Partielle Atrophien können aus verschiedenen Ursachen, Druck von aussen, Druck von innen her, chronischen Entzündungen etc. entstehen.

Völliges Absterben, Necrose der Haut kann aus verschiedenen Ursachen hervorgehen und in verschiedenen Formen in die Erscheinung treten. Die gewöhnlichen Formen sind der feuchte Brand (*Gangraena humida*), meist kurzweg Gangrän genannt, und der trockene Brand (*Mumification*). Beide kommen häufig nebeneinander vor, sind also nur verschiedene Unterarten desselben Vorganges, des örtlichen Absterbens. Ob die eine oder die andere Form auftritt, hängt wesentlich davon ab, ob die abgestorbenen Theile eintrocknen können oder nicht. Wo die Oberhaut oder doch ihre Hornschicht entfernt ist und sonst die Verhältnisse günstig sind, entsteht die *Mumification*, eine einfache Eintrocknung der Gewebe, wo dagegen die abgestorbenen Theile feucht bleiben, entsteht die Gangrän, welche nichts anderes ist, als eine Zersetzung der abgestorbenen Gewebstheile unter der Einwirkung von Fäulnisorganismen, welche nur von gelösten Stoffen ihre Nahrung ziehen können. Gelingt es, solche Organismen fern zu halten, so bleibt auch in feuchten abgestorbenen Körpertheilen die Gangrän aus. Dem Eintritt der Gangrän geht nicht selten eine Eiterung voraus, in jedem Falle findet man am Rande der gangränösen Abschnitte eiterig infiltrirte Partien. Wenn die Necrose zum Stillstand gekommen ist, wird durch die Eiterung in der Umgebung eine allmählich immer vollständigere Abtrennung der toden von den lebendigen Theilen bewirkt (demarkirende, sequestrirende Eiterung), bei der *Mumification* so gut wie bei der Gangrän.

Die mumificirten Theile sind in eine derbe, schwärzliche oder schwarzbraune Masse verwandelt, die in nicht zu dicken Schichten durchscheinend ist und bräunlich aussieht, die gangränösen dagegen bilden eine weiche schmierige, missfarbig grünliche oder rothbraune Masse, aus der eine trübe, stinkende Flüssigkeit ausläuft, auf welcher zahlreiche Fettaggen schwimmen. Diese Brandjauche nimmt nach Virchow auf Zusatz von Salpetersäure eine rosige Färbung an. Mikroskopisch sieht man in derselben körnige Detritusmassen, viel Fett in flüssigem und krystallinischem Zustande (Fettsäurenadeln), Krystalle

von Leucin (kugelförmig), Tyrosin (nadelförmig, in Garbenform angeordnet), phosphorsaurer Ammoniak-Magnesia (Sargdeckelform) und endlich zahllose zum Theil sich bewegende Spaltpilze von den verschiedensten Formen und Grössen. Verschieden gefärbte Deckglastrockenpräparate sind vorzüglich geeignet, um sowohl die Menge der vorhandenen Organismen, als auch ihre verschiedenen Formen festzustellen.

Die noch nicht gangränös gewordenen Theile sind durch ein trübes, mattes Aussehen und durch eine nach der Dauer des Zustandes mehr oder weniger starke Imbibition mit Blutfarbstoff ausgezeichnet.

Bei der gangränösen Phlegmone und dem an ausgedehnte Quetschungen von Weichtheilen sich anschliessenden traumatischen Brande entsteht hauptsächlich feuchter Brand, obwohl auch dabei durch die subcutane Eiterung unterminirte Hautstücke wenigstens theilweise mumificiren können, bei dem Druckbrand (Decubitus), welcher besonders über dem Kreuzbein, aber auch an den Fersen, den Knöcheln, den Trochanteren, über der Crista ilei etc. entsteht, bei dem Frostbrande (Congelatio) und dem Greisenbrande (Gangräna senilis), welche beide vorzugsweise die Zehen, Füsse, vielleicht auch den Unterschenkel, seltener die Finger oder andere Körperspitzen betreffen, desgleichen bei dem embolischen Brande, welcher wiederum hauptsächlich an der unteren Extremität vorkommt, finden sich meistens Mumification und Gangrän nebeneinander, bald mehr die eine, bald mehr die andere.

Bei dem embolischen Brande steckt der Embolus in der Regel an der Theilungsstelle der Poplitäa und man hat darauf zu achten, dass nach der Peripherie sich frischere Gerinnsel anzuschliessen pflegen, bei der senilen Gangrän liegt in der Verdickung und Verkalkung der Arterienwandungen und in der dadurch gegebenen Beeinträchtigung der Lichtung und der Contractilität die Hauptursache für die Necrose. Freilich ist es selten, dass durch diese Veränderungen direkt, in Folge einer von ihnen erzeugten Thrombose der Arterien der Brand entsteht, vielmehr sind es fast immer kleine, peripherische Verwundungen, welche unter Mitwirkung der durch die Gefässveränderungen gegebenen Prädisposition eine Entzündung erzeugen, die einen fortschreitenden brandigen Charakter annimmt. Dabei entstehen dann allerdings secundäre Thromben in den Arterien, welche sich centripetal weiter erstrecken können, aber man wird in solchem Falle an der Beschaffenheit der Thrombusmassen das allmähliche Fortschreiten von unten nach oben zu erkennen vermögen. Jedenfalls müssen in allen Fällen von solchem sogenannten spontanen Brand die entsprechenden Gefässe später genau untersucht werden.

Eine besondere Stellung nimmt der an gewissen Orten endemische, sonst meist nur bei sehr heruntergekommenen Individuen, besonders Kindern, auftretende Wasserkrebs (Noma) ein, welcher vorzugsweise an den Wangen und anstossenden Theilen vorkommt und diese in eine schwärzlichbraune, weiche, übelriechende Masse verwandelt, welche meist scharf umgrenzt ist und in deren Umgebung nur geringe entzündliche Veränderungen (meistens eine Infiltration mit auffällig grossen Zellen)

zu sehen sind. Sowohl in dem necrotischen wie am Rande des nicht necrotischen Gewebes finden sich Büschel feinsten sehr langer Bacillen.

Als weissen Brand (*Gangräna alba*) hat man eine Necrose der Haut bezeichnet, welche sich bei starker Ausdehnung derselben, z. B. über Geschwülsten, bei Oedem (besonders an den Geschlechtstheilen), dann aber auch bei Verbrennungen zuweilen findet und bei welcher die Cutis in eine weisse, zerreibliche Masse verwandelt ist. Hier fehlt in Folge der vorhergehenden Anämie der Blutfarbstoff. Man färbe Schnitte mit kernfärbenden Mitteln; an den necrotischen Theilen werden die Kerne keinen Farbstoff annehmen, sondern ungefärbt bleiben.

Von allen seither betrachteten Brandformen, welche das Gemeinsame haben, dass sie durch Ernährungsstörungen herbeigeführt werden, ist der sogen. Hospitalbrand (*Gangräna nosocomialis*) verschieden, der als eine infectiöse Wundkrankheit erscheint. Die von ihm ergriffenen Wunden zeigen eine graue, anfänglich oft trockene, später meist schmierige Oberfläche, von der die graue Masse nur zum Theil entfernt werden kann, da das Gewebe selbst sich in dieselbe umgewandelt hat — Wunddiphtherie. Die grauen Massen bestehen aus necrotischem Granulationsgewebe, dessen Kerne nicht mehr färbbar sind (Coagulationsnecrose) und welches eine fibrinoide Umwandlung erlitten hat, aus Exsudatfibrin und zahllosen Organismen, über deren Bedeutung noch weitere Untersuchungen vonnöthen sind. Zur Untersuchung würde Färbung mit Pikrolithioncarmin, wobei die fibrinoiden Massen eine gelbe Färbung annehmen, und zur gleichzeitigen Darstellung der Mikrokokken Nachfärbung mit Gentiana nach Gram zu empfehlen sein.

Die Necrosen, welche an pathologischen Gebilden der Haut entstehen können, sind bei diesen schon erwähnt worden. Sie sind die Hauptursache für Geschwürsbildungen an der Haut.

Die Geschwüre der Haut sind entweder flache (einfache) oder Hohlgeschwüre (mit enger Oeffnung), von denen man wieder die sinuösen Geschwüre mit unterminirten Rändern und die Fistelgeschwüre unterscheiden kann, bei welchen das Geschwür nur in einer Richtung sich entwickelt hat, so dass ein engerer oder weiterer geschwüriger Kanal entstanden ist. Am häufigsten findet man dieselben bei Knochen- und Gelenkkrankheiten, in Folge des Durchbruchs der Eitermassen nach aussen (Fig. 6), aber auch bei Erkrankungen seröser Höhlen (ebenfalls nach Durchbruch von Exsudaten) und schleimhäutiger Kanäle, meist durch perforirende Geschwürsbildung; man nennt sie in diesen Fällen perforirende Fisteln. Dienen die Fistelgänge zur Entleerung von Secreten, so sind es Secretfisteln (Thränen-, Speichel-, Harnfisteln). Je nach der Beschaffenheit der im Grunde der Geschwüre sitzenden Fleischwärtchen (Granulationen) unterscheidet man atonische Geschwüre mit kleinen, blassen Granulationen und fungöse Geschwüre mit stark gewucherten Granulationen, welche meist tuberkulöse sind; durch schnelle Umwandlung der Granulationen in ein derbes festes

Bindegewebe entsteht das indurirte Geschwür, während umgekehrt durch schnell fortschreitenden necrotischen Zerfall das phagedänische, gangränöse Geschwür ausgezeichnet ist. Bei chronischen sinuösen und fistulösen Geschwüren, wie sie besonders in der Umgebung tuberkulöser Gelenke vorkommen, kann eine wenigstens partielle Ueberhäutung der Geschwürsoberfläche (Fig. 6) und schliesslich sogar eine Krebsbildung zustande kommen.

Fig. 6.



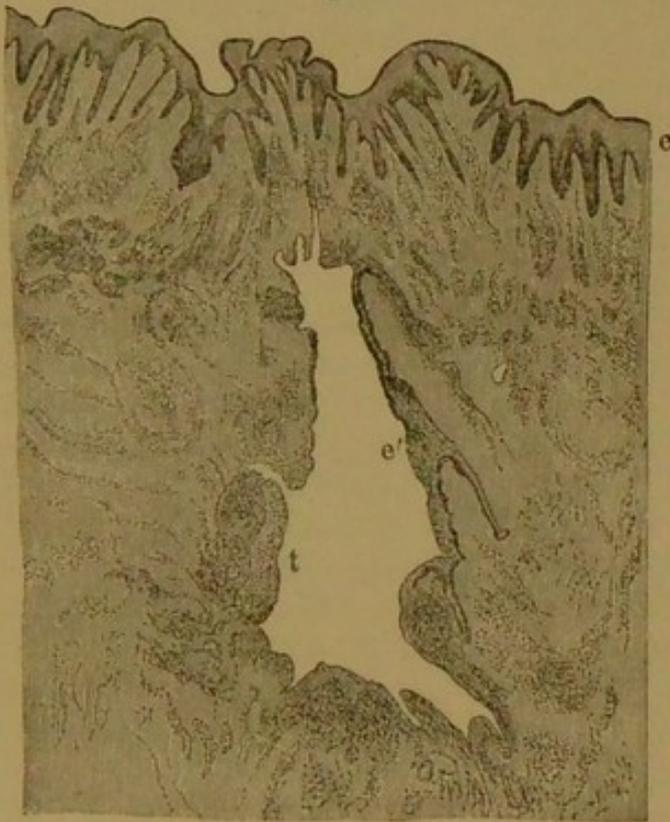

Tuberkulöses fistulöses Hautgeschwür. Schw. Vergr.

Die Mündung liegt nicht im Schnitt. e das Oberflächenepithel der Haut, bei e' Epithelauskleidung des Fistelganges, bei t Tuberkel.

wird. Nach der Tiefe zu wird ihrem Vordringen bald durch die Tibia Halt geboten, welche sehr häufig eine umschriebene ossificirende Periostitis zeigt, aber auch in den Zerstörungsprocess mit hineingezogen werden kann, so dass eine oberflächliche Necrose oder selbst eine Osteomyelitis entsteht. An mikroskopischen Schnitten durch den Rand der Geschwüre sieht man nicht selten grössere oder kleinere zapfenförmig in die Tiefe reichende Epithelwucherungen. Das schwielige Gewebe im Grunde der Geschwüre ist sehr reich an Mastzellen.

Im Gegensatz zu den Unterschenkelgeschwüren ist das Schankergeschwür, der früher sog. weiche Schanker, welches besonders an der Haut der Geschlechtstheile und ihrer Umgebung vorkommt, durch seine rasche Entstehung und Vergrösserung ausgezeichnet. Das Geschwür hat einen zackigen, scharf abgeschnittenen oder auch unterminirten

Da die Mehrzahl der Geschwüre schon vorher erwähnt wurde, so bleiben hier nur noch wenige Formen zu nennen übrig. Das Unterschenkel- oder gemeinhin sogen. Fussgeschwür ist ein ausgesprochen atonisches Geschwür, mit dicken, callösen Rändern, meist ohne jede Neigung zur Vernarbung, mit chronisch entzündeter verhärteter Umgebung und ebensolchem Grunde. Sehr häufig sieht man neben noch offenen Geschwüren Narben von solchen, welche sich in der Regel durch ihre bräunliche Pigmentierung auszeichnen. Die Geschwüre können eine grosse Flächenausdehnung sowohl in der Längs- wie in der Querrichtung erreichen, so dass selbst der grösste Theil des Unterschenkels von ihnen eingenommen

Rand mit stark gerötheter Umgebung und einen gelben speckigen Grund. Mikroskopisch erscheinen Rand und Grund stark infiltrirt mit Zellen, welche theils vergrösserte Gewebszellen, theils Leukocyten sind; die oberste Gewebsschicht ist necrotisch. Im Gewebe liegen Züge von hintereinander gereihten kurzen Bacillen (Streptobacillen). Zu dem Schanker gesellt sich gern eine eiterige Entzündung der regionären Lymphknoten (Schankerbubonen), man darf deshalb nicht unterlassen, gegebenen Falles diese Lymphknoten zu untersuchen.

Von anderen Geschwüren seien nur noch erwähnt die varicösen, welche über Venenerweiterungen sich bilden, die arthritischen, welche durch Durchbruch der Tophi nach aussen entstehen und die scorbutischen, welche sich durch ihren hämorrhagischen Charakter auszeichnen.

Als Ausgänge der Geschwüre finden wir Narben, welche durch ihre Beschaffenheit zuweilen einen Rückschluss auf die Vorgänge gestatten, aus denen sie hervorgegangen sind. So sind z. B. strahlige, wulstige, starke Narben in der Regel Folgen von ausgedehnten Verbrennungen oder Aetzungen; unregelmässig pigmentirte, nierenförmige, glänzende, stellenweise vertiefte bleiben nach syphilitischen Geschwüren zurück. Die unregelmässigen, bald eingezogenen, bald wulstig vorspringenden, oft gerötheten Narben an der Seite des Halses deuten auf tuberkulös-scrofulöse Processe hin etc. Die länglichen, kleinen, querstreifigen und silberglänzenden, nur in den tieferen Schichten der Haut liegenden und in grosser Zahl besonders am Bauche und an den Oberschenkeln befindlichen Streifen (Striae), die früher sog. Schwangerschafts-Narben von Schwangeren und Puerperen, sind gar keine Narben, sondern rühren von einem Auseinanderweichen und einer Parallelrichtung der Bindegewebsbündel der Haut in Folge starker Ausdehnung derselben her. Die Ausdehnung ist zwar in den meisten Fällen durch Schwangerschaft bedingt, kann aber ebensogut durch starken Ascites, durch Anasarca, durch Fettanhäufung im Panniculus etc. hervorgebracht sein.

Nicht alle Hautnarben sind Folgen von Geschwürsbildung, da auch einfache Continuitätstrennungen, Wunden aller Art unter Narbenbildung heilen.

Der Beginn des Vernarbungsprocesses ist gegeben durch die Entwicklung eines weichen, rothen Gewebes, welches, weil es in Form von kleinen Körnchen (Fleischwärzchen) aufzutreten pflegt, als Granulationsgewebe bezeichnet wird. In demselben sieht man an mikroskopischen Schnitten neben jungen Capillaren, die sich durch Sprossung vermehren, und häufig, besonders in den oberflächlichen Schichten, in ein feines Fibrinnetz eingeschlossen, dicht gedrängt liegende Zellen, unter denen man zunächst zwei morphologisch wie genetisch verschiedene Formen unterscheiden kann: kleine runde, mit intensiv färbaren, homogenen, mehrfachen oder gekerbten, gelappten Kernen versehene Leukocyten, d. s. ausgewanderte farblose Blutkörperchen, und grössere, oft spindelförmige oder mehrstrahlige, auch oft mehrkernige Zellen mit grossen bläschenförmigen, Kernkörperchen enthaltenden Kernen (Fibroblasten), welche aus der Wucherung der

Bindegewebszellen hervorgegangen sind. Dass solche stattfindet beweisen die Kerntheilungsfiguren, welche man nach geeigneter Härtung (Flemming, Formol-Müller) leicht auffinden kann. Für die Auffassung der gelapptkernigen Rundzellen als Leukocyten ist es nicht unwichtig, den Inhalt der Gefässe zu beachten. Besonders in den obersten jüngsten Schichten des Granulationsgewebes wird man die ganzen Lumina der weiten Gefässe mit Leukocyten von demselben Aussehen wie die im Gewebe liegenden kleinen Zellen vollgestopft finden oder doch Stellen bemerken, wo Leukocyten in grösserer Menge der Wand der Gefässe anliegen, so wie es Cohnheim als Vorstadium des Austritts der Leukocyten aus den Gefässen kennen gelehrt hat.

Die sonst noch vorkommenden, z. Th. kleineren, z. Th. grösseren, mit einfachen runden, gut färbbaren Kernen versehenen Rundzellen, welche häufig als kleine und grosse Lymphocyten bezeichnet werden, sind ihrer Herkunft nach noch nicht genügend bekannt; die grossen sind wahrscheinlich Erzeugnisse des Bindegewebes und Vorstufen der Fibroblasten. In wechselnder Menge finden sich auch Unna'sche Plasmazellen sowie Mastzellen, diese besonders in älterem Granulationsgewebe. In diesem treten zwischen den nun grösstentheils spindelförmigen Zellen immer mehr Bindegewebsfasern auf, welche unter Mithilfe jener grosskernigen, deswegen als Fibroblasten bezeichneten Zellen entstehen. Je älter das Gewebe um so mehr Fasern und um so weniger Zellen und Gefässe enthält es; in der fertigen Narbe finden sich dicht verflochtene derbe Bindegewebsfibrillenbündel mit relativ wenigen und dünnen Zellen und gleichfalls spärlichen Capillaren.

Sehr häufig trifft man in dem Granulationsgewebe der Haut vielkernige Riesenzellen an, meist gruppenweise gelagert, welche nichts anderes sind als Fremdkörper-Riesenzellen, welche sich um Theile des Verbandes (Wattefäden, Gazestückchen, Nahtfäden u. a.) gebildet haben. Nicht bei jeder Riesenzelle sieht man den Fremdkörper, hat man aber Reihenschnitte, so kann man sich überzeugen, dass ein Fremdkörper in der Nähe liegt.

6. Schmarotzer der Haut. Es kommen auf und in der Haut sowohl thierische wie pflanzliche Schmarotzer vor. Von den thierischen wird eine kurze Aufzählung genügen. Neben den nur als einfache Blutsauger auftretenden Mücken, Fliegen, Bremsen giebt es eine Fliege (*Oestrus hominis*), welche gelegentlich ihre Eier in der menschlichen Haut niederlegt, wodurch heftige umschriebene Entzündungen (Dasselbeulen) erzeugt werden. Unter den Läusen (*Pediculus capitis*, *pubis*, *vestimentorum*) sind die beiden ersten dauernde Bewohner der menschlichen Haut, während die letzte Sorte wie der gemeine Floh (*Pulex irritans*), die Wanze (*Cimex lectularius*), die Ernte-Milbe (*Leptus autumnalis*), die Zecke (*Ixodes ricinus*) nur der Nahrung wegen den Menschen aufsucht. Die Läuse können in Folge des von ihnen erzeugten Juckens zu mehr oder weniger heftigen Eczemen Veranlassung geben; in diagnostischer Beziehung ist besonders bemerkenswerth, dass die Excoriationen und Pusteln, welche von Kleiderläusen erzeugt werden, unter Bildung charakteristischer Narben heilen, welche eine rundliche Gestalt,

eine braun pigmentirte Peripherie und ein lichtgraues Centrum erkennen lassen. Durch zahlreiche derartige Narben, welche besonders an der Lendengegend und den Schultern, aber auch am ganzen Thorax, den oberen Extremitäten und sonstigen bekleideten Theilen vorkommen, kann die ganze Haut eine bräunliche Pigmentirung (Melasma) erhalten, welche nicht mit dem Melasma der Addison'schen Krankheit verwechselt werden darf. Die Haarsackmilbe (*Demodex folliculorum*) ist ohne Bedeutung, während die Krätzmilbe (*Acarus scabiei*), welche sich schräge Gänge bis in die tiefsten Schichten der Epidermis bohrt, in welche die Weibchen auch ihre Eier legen, heftiges Jucken und unter Mithilfe des dadurch veranlassten Kratzens Eczeme, Excoriationen, Pusteln erregt.

Die pflanzlichen Schmarotzer zerfallen in Mycelpilze (Schimmelpilze) und Schizomyceten (Spaltpilze, Bakterien). Die wichtigsten derjenigen Bakterien, welche in der Tiefe der Haut nisten, wurden schon früher an geeigneten Stellen erwähnt, es ist aber wichtig zu wissen, dass auch an der Oberfläche der Haut, in der Epidermis stets eine gewisse Anzahl von Bakterien als einfache Saprophyten vorkommen. Nächstdem finden sich ebendasselbst Mycelien bildende Pilze, welche die Erreger von Hautkrankheiten sind.

Zur mikroskopischen Untersuchung aller dieser Mikrophyten empfiehlt Bizzozero folgende Methoden:

Die zu untersuchenden Präparate (Epidermis, Haare) werden zum Zwecke der Entfettung für einige Stunden in absoluten Alkohol gelegt, dann in Aether gebracht, Nach 1 oder 2 Tagen bringt man sie abermals in Alkohol, in welchem man sie beliebig lange aufheben kann.

1. Auf den Objektträger bringt man einen Tropfen Essigsäure, mit der gleichen Menge Wasser verdünnt, oder einen Tropfen 10 proc. Aetzkalklauge. In den Tropfen trägt man einige entfettete Epidermisschüppchen hinein und lässt sie darin einige Minuten lang aufquellen, worauf man ein Deckglas auflegt.

2. Man bringt auf den Objektträger einen Tropfen Glycerin, leicht gefärbt mit Methylenblau. Einige Epidermisschüppchen werden mit der Nadel darin auseinander gerührt, auch mehrmals hin und her bewegt. Nach einigen Minuten bis einer Viertelstunde deckt man ein Deckglas auf.

3. Man bringt auf ein Deckgläschen einen kleinen Tropfen 50 proc. Essigsäure und trägt die entfetteten Epidermisschüppchen hinein. Nach etwa einer Viertelstunde oder mehr, wenn die Schuppen recht aufgequollen sind, breitet man sie mittelst Nadeln aus, dampft die Essigsäure bei gelinder Hitze ab und führt das Gläschen dreimal durch die Flamme. Nun wird gefärbt, am besten mit Methylenblau, in Wasser abgewaschen, getrocknet, in Damar oder Canadabalsam eingeschlossen.

Nach Unna empfiehlt sich zur Färbung Borax-Methylenblau (Borax und Methylenblau je 1,0, Aq. dest. 100,0), kurzes Abspülen in Spiritus, Entfärbung in Styron 4—5 Min., Abspülen in Xylol, Balsam.

Unter den durch pflanzliche Schmarotzer erzeugten Hautkrankheiten sind besonders drei zu nennen:

a) Eine sehr gewöhnliche Erkrankung dieser Art ist die Pityriasis versicolor, welche an Brust, Hals oder Rücken, seltener an anderen Stellen (an den Extremitäten, im Gesicht), gar nicht an Händen oder Füßen sich findet und welche man daran erkennt, dass rundliche vereinzelte oder zu grösseren unregelmässigen Gruppen vereinigte bräunliche Flecken an der Haut vorhanden sind, an welchen zugleich die Epidermis eine Abschuppung zeigt. Durch Abkratzen der Epidermis-

schüppchen lässt sich auch die braune Färbung entfernen und dadurch diese Veränderung von einer wirklichen Pigmentirung der tieferen Epidermislagen (dem Chloasma) leicht unterscheiden. Wenn man die Schüppchen mikroskopisch untersucht, erkennt man zwischen den Epidermiszellen sehr kleine rundliche Conidien und vielleicht einzelne wenig gegliederte Pilzfäden (*Microsporon furfur*).

b) Der Favus (Erbgrind) kommt vorzugsweise an der behaarten Kopfhaut, doch auch an anderen Stellen vor und erscheint in Form von muldenförmigen (aussen concaven, nach der Haut zu convexen), in den oberen Schichten gelben und kleieartigen, in den tieferen weisslichen und festeren Borken, welche in einer entsprechenden Vertiefung der Haut gelegen sind und einen eigenthümlichen, pilzigen, moderigen Geruch verbreiten. Nach Entfernung der Borken, welche nach Kaposi in früheren Entwicklungsstadien von der Hornschicht der Epidermis überzogen sind, erscheint die Haut mit einer dünnen glänzenden Epidermislage bedeckt oder, nach längerem Bestande der Erkrankung, geschwürig; in noch späteren Stadien finden sich narbige Veränderungen. Die durch die Borken hindurchgehenden Haare sind glanzlos, oft wie bestäubt, brechen leicht ab. In den Borken findet man mikroskopisch in den untersten Lagen zwischen Epidermiszellen aus kurzen Gliedern zusammengesetzte, vielfach verästelte und verfilzte Pilzfäden, welche nach oben zu in mehr gestreckte und aus längeren Zellen zusammengesetzte Fäden übergehen, aus welchen sich dann länglich-ovale gekernte Zellen (Conidien) bilden, welche eine grünlich-glänzende dicke Membran besitzen und die oberste Schicht zum grössten Theile bilden. Der Pilz ist als *Achorion Schönleinii* bezeichnet worden, doch sind bei Culturen, abgesehen von Verunreinigungen mit gewöhnlichen Schimmelpilzen, verschiedene Arten gewachsen, so dass es also nicht nur einen, sondern mehrere Favuspilze giebt.

c) Eine dritte Pilzkrankheit ist der sog. Herpes tonsurans, welcher sowohl an den behaarten, wie an den unbehaarten Hautstellen erscheint. Am Kopfe erzeugt er runde haarlose Stellen, an denen die Haut gewöhnlich mit einem weisslichen körnigen Ueberzug versehen ist, der aus Epidermiszellen und Pilzsporen besteht. Die Haare sind kurz über der Haut abgebrochen, aufgefasert, die Pilze sitzen in den Zellen der äusseren Wurzelscheide oder des Haarschaftes selbst, sowie zwischen den oberflächlichen Epidermiszellen und erscheinen als dichte Mycelien, aus langen verästelten Gliedern bestehend, welche durch Theilung in Reihen von runden oder viereckigen, kurzen und verhältnissmässig breiten Zellen (Conidien) zerfallen (*Trichophyton tonsurans*). In der Peripherie der haarlosen Stellen finden sich oft Reihen von kleinen Bläschen.

Im Barte geht die Entwicklung des Pilzes mit heftigen entzündlichen Erscheinungen einher (*Sycosis parasitaria*), es bilden sich knotenförmige Verdickungen, die ulceriren können, acneartige Veränderungen an den Haarbälgen.

Zur Untersuchung der Pilze in den Haaren bringt man Haare in einen Tropfen Schwefelsäure, erwärmt ein wenig und übt nun einen leichten Druck mit dem Deck-

gläschen aus (Aufklopfen, Verschieben), wodurch die Zellen des Haares sich von einander trennen, so dass die zwischen ihnen liegenden Pilze deutlich sichtbar werden.

An den haarlosen Hautstellen werden durch den Herpes bald kreisförmig gestellte, nach aussen weiter rückende Bläschen, bald nur rothe, gleichfalls sich vergrößernde Flecken mit nur wenig erhabenem Rande erzeugt; in der Mitte der so gebildeten Scheiben wird die Haut schuppig. An den Genitalien und den anstossenden Hautpartien wird durch die Knötchen- und Bläschenform des Herpes das Eczema marginatum erzeugt.

Derselbe Pilz (aber auch andere) ist als Ursache von Nagelkrankheiten (Onychomykosen) gefunden worden. Die Nägel werden uneben, höckerig, rissig, von schmutzig gelber Farbe, leicht im Nagelbette beweglich, bröckelig und der Fläche nach leicht zu blättern. Zwischen dem Nagelbette, besonders in den tieferen Schichten, finden sich die Pilze.

Zur Trennung der Zellen und der zwischen ihnen liegenden Pilze legt man die Nägel 3—5 Stunden in 27 proc. Kalilauge, worin sie ganz weich werden.

7. Von den **epithelialen Anhangsgebilden** der Haut, den Nägeln und Haaren nebst Drüsen sind noch einige besondere Veränderungen zu erwähnen.

a) Abnorme Haarbildung kommt häufig auf angeborenen Muttermalern (Naevus pilosus) vor; sie entwickelt sich zuweilen im späteren Leben bei Frauen im Gesicht an den Bartstellen; angeborene abnorme Behaarung in der Kreuzbeingegend, auf dem Rücken und der Brust, den Extremitäten und selbst an den sonst haarlosen Stellen des Gesichts findet sich bei den sog. Haarmenschen, bei welchen diese Abnormität oft erblich ist. Eine auf die Lenden- und Kreuzbeingegend beschränkte Behaarung muss stets den Verdacht einer verborgenen Spina bifida erwecken. Fehlen der Kopfhaare vor der gewöhnlichen Zeit kann auf angeborenen Verhältnissen beruhen oder durch Erkrankung (Typhus, Syphilis etc.) herbeigeführt sein. Ein in rundlichen Flecken auftretendes Ausfallen, richtiger Abbrechen dicht über der Hautoberfläche in Folge von eigenthümlicher Ernährungsstörung der Haare bildet die Alopecia areata, deren Ursache noch nicht sicher festgestellt ist (parasitär? trophisch?). Eine acute eitrige Entzündung um die Haarbälge herum mit Necrose dieser und ihrer Umgebung (meistens an Lanugohärchen) bildet den sog. Furunkel; stehen mehrere Furunkel zusammen (besonders häufig am Rücken), so bilden sie den Carbunkel, an dem nach Entfernung der necrotischen Pfröpfe die Haut bienenwabenartig durchlöchert erscheint (nicht mit dem durch Milzbrand erzeugten Anthraxcarbunkel zu verwechseln).

b) An den Nägeln finden sich verschiedene Missstaltungen infolge von Entzündung des Nagelbettes, besonders des Nagelfalzes (Paronychia), ferner eine Verdickung, klauenartige Umwandlung des Nagels (Onychogryphosis) durch vermehrte Bildung von Zellen am Nagelbett. Es erscheint dann meistens der Nagel durch eine blättrige Masse von dem Nagelbette abgehoben. Eine mehr oder weniger vollständige Verdoppelung des Nagels, besonders am Daumen, wird zuweilen beobachtet, selbst wenn kein doppelter Knochen vorhanden ist.

c) Die drüsigen Anhänge der Haut bieten zahlreiche Verände-

rungen dar, bei welchen Störungen der Secretion eine Hauptrolle spielen. Durch eine abnorm reichliche Fettsecretion entsteht die Seborrhoe, bei welcher die Haut, besonders die behaarte Kopfhaut von grauen oder auch gelblichen und braunen Schuppen und Borken bedeckt ist. Nach Härtung seborrhoischer Hautstücke in Osmiumsäure (Flemming'scher Lösung) oder bei nachträglicher Osmirung in Formol gehärteter Stücke sieht man an senkrechten Durchschnitten die ganze Oberhaut von Fettmassen durchsetzt, welche zum Theil innerhalb der Zellen liegen.

Beträchtlich ist die Zahl derjenigen Erkrankungen, welche durch Retention des Talgdrüsensecretes in den Drüsengängen und den Haartaschen erzeugt werden. Die einfachste Form ist der Mitesser, Comedo, welcher besonders gern in der Haut der Nase als kleines gelbes Knötchen erscheint, welches durch Druck unter Austreten eines gelben, wurmartigen, mit schwarzem Kopfe (Schmutz) versehenen Körperchens verschwindet und den erweiterten Haarbalg zurücklässt. Das Würstchen besteht aus Epithelzellen und Fett und enthält häufig Exemplare des *Demodex folliculorum*; das Ganze ist eine durch Retention von abgeschilfertem Epithelien und von Talgdrüsensecret entstandene Erweiterung des Haarbaldes. Das Miliun, ein etwas grösseres (Stecknadelkopf) und nicht mit offener Mündung wie der Mitesser versehenes, über die Haut hervortretendes gelbes Knötchen zeigt eine ganz ähnliche Zusammensetzung, hat aber seinen Sitz in den tieferen Theilen des Haarbaldes oder in dem Ausführungsgang der Talgdrüsen. Das Atherom endlich stellt die höchste Ausbildung dieser Retentionscysten dar. Es bildet erbsen- bis haselnussgrosse, selten grössere Tumoren, die bald mit einer weichen, breiartigen, gelben, glänzenden, Cholestearinschüppchen enthaltenden Masse, bald mit einem festeren, butterartigen oder selbst kalkreichen Inhalt gefüllt sind, welcher durch eine bindegewebige Membran, den Balg, umschlossen wird. Dieser ist gefässarm und enthält häufig verkalkte Stellen. Sobald die Cysten eine gewisse Grösse erreicht haben, liegen sie nicht mehr in der Cutis, sondern treten grösstentheils gänzlich in die subcutane Schicht über. Der Inhalt der Cysten zeigt sich mikroskopisch zusammengesetzt aus verhornten Epithelzellen, verfetteten Zellen, freien Fetttropfen, Fettkrystallen und besonders auch Cholestearin. Das Ueberwiegen der Oberhautzellen zeichnet die Atheromeysten vor den Dermoidcysten aus, welche mehr Talg enthalten. Es sind indessen nach neueren Untersuchungen viele sog. Atherome, besonders die grösseren nicht als Follicularcysten, sondern als aus angeborenen Keimabnormitäten entstandene Dermoidcysten anzusehen, bei welchen der Cystenbalg ein dickeres, regelmässig geschichtetes Epithel über Hautpapillen trägt. Platzt eine solche Cyste während des Lebens ins Gewebe hinein, so tritt der Inhalt aus und es findet sich nun bald eine grosse Menge von Fremdkörperriesenzellen ein, welche als Phagocyten einen Theil der Fremdkörper in ihren Leib aufnehmen.

Von entzündlichen Veränderungen, bei welchen gleichfalls Secretionsstörungen eine Rolle spielen, ist die wichtigste eine eitrige

Entzündung um die Talgdrüsen, die schon mehrfach erwähnte Acne, welche mit Vorliebe am Gesichte vorkommt. Ist sie mit starker Röthung und entzündlicher Schwellung der umgebenden Haut verbunden, so nennt man sie Acne rosacea, welche ihren Lieblingssitz an der Nase hat; geht die Entzündung von den Drüsen der Barthaare aus, so ist es Acne mentagra (Sycosis, welche anatomisch mit der durch Trichophyton erzeugten Sycosis parasitaria übereinstimmt).

Auch der Lupus erythematosus ist eine Entzündung, welche sich vorzugsweise an die Hautdrüsen, besonders die Talgdrüsen anschliesst, welche durch Zellwucherung sich vergrössern (auch Milienbildung kommt vor), während das Cutisgewebe zellig infiltrirt ist und die Epidermis abschuppt oder zuweilen auch blasig abgehoben wird. Die Erkrankung hat ihren Sitz mit Vorliebe im Gesichte, wo sie sich von der Nase aus gleichmässig nach beiden Wangen ausbreitet, so dass die erkrankte Partie Aehnlichkeit mit der Gestalt eines Schmetterlings hat. Mit dem tuberkulösen Lupus hat diese Krankheit nichts zu thun.

B. Innere Besichtigung.

Behufs der inneren Besichtigung werden die drei Haupthöhlen des Körpers in der Regel der Reihe nach von oben nach unten untersucht, jedoch so, dass die Eröffnung der Bauchhöhle vor derjenigen der Brusthöhle vorgenommen wird, während die eigentliche Section derselben erst später nachfolgt. Die Kopfhöhle soll zuerst eröffnet werden, damit der so wichtige Blutgehalt des Gehirns und seiner Häute, welcher durch die vorhergehende Durchschneidung der grossen Halsgefässe geändert werden könnte, möglichst unverändert zur Untersuchung gelange. Für die Gerichtsärzte gilt als Regel, dass in allen Fällen, wo ein bestimmter Verdacht in Bezug auf die Ursache des Todes besteht, mit derjenigen Höhle zu beginnen ist, in welcher sich die hauptsächlichsten Veränderungen vermuthen lassen. Die Eröffnung der Wirbelsäule braucht nur dann von den Gerichtsärzten vorgenommen zu werden, wenn irgend erhebliche Befunde erwartet werden können, und dasselbe gilt auch für die nicht gerichtlichen Sectionen. Wo aber im letzten Falle die Untersuchung des Rückenmarks beabsichtigt wird, da thut man gut, sie zu allererst vorzunehmen, weil das Umdrehen der Leichen nach der Section des Gehirnes und vor derjenigen der Brust- und Bauchhöhle und das Wiederumdrehen zur Section der letzteren lästig und das Umdrehen nach der Section auch der letzteren ebenfalls mit Unzuträglichkeiten verbunden ist, ganz abgesehen davon, dass dadurch die Untersuchung der beiden, doch im engsten Zusammenhange stehenden

Organe, des Gehirnes und Rückenmarkes ganz auseinander gerissen würde. Für den Gerichtsarzt freilich wird stets die Ueberlegung massgebend sein müssen, ob das Umkehren der Leiche vor Untersuchung der Organe der Brust- und Bauchhöhle nicht mit störenden Verschiebungen der Organe (Stichöffnungen etc.) verbunden sein würde, in welchem Falle die Untersuchung des Rückenmarkes bis zuletzt aufgeschoben werden müsste, wobei jedoch zu beachten ist, dass in solchen Fällen in der Regel auch die Section des Gehirnes erst auf diejenige der Brust- und Bauchorgane folgen wird.

I. Untersuchung der Rückenmarkshöhle.

Um zu dem **Rückenmark** zu gelangen, wird die Haut und das subcutane Fettgewebe über den Dornfortsätzen der Wirbel durchschnitten und mit der Muskulatur von den letzteren und den Bogenstücken abpräparirt, wobei man Gelegenheit hat

a) sowohl die Weichtheile als auch die vorliegenden Knochen- theile auf krankhafte Veränderungen (für den Gerichtsarzt besonders auf Brüche der Knochen) zu untersuchen. Die möglichen Veränderungen der Weichtheile sind bei der Haut schon erörtert; die allgemeinen Veränderungen der Wirbelknochen sollen später im Zusammenhange besprochen werden, es bleiben deshalb für jetzt nur die Veränderungen zu erwähnen, welche sich ausschliesslich auf die Dornfortsätze oder die Wirbelbögen beziehen. Es sind dieses angeborene Defecte der Wirbelbögen, dadurch entstanden, dass diese sich in der Mitte nicht erreicht haben, so dass die Proc. spin. und ein grösserer oder geringerer Theil der Bögen fehlen. Dieser Zustand, welcher auf einen oder mehrere Wirbel beschränkt sein kann, heisst Spina bifida. Sie findet sich bei den Erwachsenen nur an der Lenden- und Sacralwirbelsäule und nur in geringer Ausdehnung, in grösserer zuweilen ebenda bei kleinen Kindern; am oberen Ende der Wirbelsäule kommt die Spaltbildung häufig bei der später noch kurz zu erwähnenden Missbildung der Acranie vor und zwar in verschieden grosser Ausdehnung. Die Spina bifida ist in höheren Graden immer mit groben Veränderungen des Marks und seiner Häute verbunden, welche gelegentlich bei der Besprechung dieser Theile erwähnt werden sollen.

Es werden nun der Länge nach die Dornfortsätze mit dem nächst anstossenden Theile der Bogenstücke abgetrennt und herausgenommen. Das geschieht am besten mit einer gekrümmten Doppelsäge (Rhachiotom), deren eines Blatt verstellbar ist, so dass man je nach der Grösse der Leiche den Zwischenraum zwischen den beiden Sägeblättern kleiner oder grösser machen kann. Die Sägeschnitte sollen möglichst an der Seite den Wirbelkanal treffen, damit dieser in möglichst grosser Ausdehnung eröffnet werde und das Rückenmark nicht in Gefahr komme, von einem Sägeblatt verletzt zu werden. Ob man tief genug gesägt hat, erkennt man an der Beweglichkeit der Dornfortsätze. Ist diese an einer Stelle noch nicht genügend gross, so kann man mit dem Meissel den Rest des noch stehenden Knochens durchschlagen. Da der

Conus terminalis des Rückenmarks in der Höhe des 2. Bauchwirbelkörpers zu liegen pflegt, so braucht man nicht den ganzen Kanal nach unten hin zu eröffnen. Sind die Eröffnungsschnitte überall tief genug, so durchschneidet man zwischen 3. und 4. Bauchwirbel die hinteren Bänder mit dem Knorpelmesser und zieht nun mit einem krummen Haken, den man in den eröffneten Kanal unter den 3. Lendenwirbelbogen einsetzt oder mit einer kräftigen Zange, mit der man den Dornfortsatz fasst, die Wirbelbögen bis zum Schädel hin ab.

b) Nachdem die nun vorliegende harte Haut (*Dura mater spinalis*), auf ihre Dicke (Durchsichtigkeit), ihre Ausdehnung (Spannung), ihre Farbe und ihren Blutgehalt untersucht worden ist, wird sie durch einen Längsschnitt vorsichtig geöffnet, wobei in der Regel die *Arachnoidea*, das obere, am Rückenmark deutlicher als am Gehirn als Haut sich darstellende Blatt der *Pia mater spinalis* mit durchschnitten wird. Wenn man aber recht vorsichtig ist, so kann man dieselbe erhalten und sich überzeugen, dass die *Cerebrospinalflüssigkeit* und nicht minder pathologische Ergüsse nicht zwischen *Dura* und *Arachnoidea*, sondern unter der letzten (*subarachnoideal*) sich befinden. Sofort nach Eröffnung der *Dura* bzw. *Arachnoidea* wird ein etwaiger ungehöriger Inhalt, namentlich Flüssigkeit (*Cerebrospinalflüssigkeit*, Blut, Eiter) festgestellt, auch wird die Beschaffenheit der weichen Haut (*Pia mater*) an der hinteren Seite (Dicke, Ausdehnung, Färbung, Blutgehalt), die Farbe des Rückenmarks und durch sanftes Herübergleiten des Fingers über dasselbe seine Consistenz ermittelt.

Nächst dem schneidet man jederseits durch einen Längsschnitt die Nervenwurzeln durch, hebt das Rückenmark an seinem unteren Ende vorsichtig mit der Hand heraus, trennt auch die vorderen Verbindungen und schneidet endlich das Mark möglichst nahe dem Hinterhauptsloch quer ab.

Bei allen diesen Thätigkeiten ist besonders darauf zu achten, dass das Rückenmark weder gedrückt, noch geknickt wird, weshalb es auch besser ist, das Mark selbst gar nicht zu berühren, sondern es mit der *Dura mater* zusammen herauszunehmen. Ist es herausgenommen, so wird zunächst die Beschaffenheit der weichen bzw. auch der harten Haut an der Vorderseite geprüft, nächst dem die Grösse und Farbe des Rückenmarks nach der äusseren Erscheinung bestimmt, auch das Verhalten der Nervenwurzeln beachtet und endlich durch eine grössere Reihe von Querschnitten, welche mit einem ganz scharfen und dünnen, vor jedem Schnitte benetzten Messer zu führen sind, die innere Beschaffenheit des Rückenmarkes, und zwar sowohl der weissen Stränge, als der grauen Substanz festgestellt. Einzelne mit trockenem Messer ausgeführte Schnitte geben über den Feuchtigkeitsgehalt des Markes Aufschluss. Schliesslich wird, wenn dies nicht schon vorher geschehen ist, die harte Haut von den Wirbelkörpern entfernt und nachgesehen, ob hier Blutergüsse oder Verletzungen resp. Veränderungen der Knochen oder Zwischenwirbelscheiben aufzufinden sind.

Bei der Untersuchung des Rückenmarks sind

a) die allgemeinen Verhältnisse

zu berücksichtigen: Seine Länge beträgt normal im Mittel 44,8 cm beim Manne, 41,3 beim Weibe, es misst an der Halsanschwellung 13 bis 14 mm im frontalen, 9 im sagittalen Durchmesser, an der dünnsten Stelle im Dorsaltheil entsprechend 10 und 8, an der Lendenanschwel-

lung 12 und 9 mm. Sein Gewicht beträgt 30 g und verhält sich zu dem des Gehirns wie 1 : 48 (Arnold). Für die Erkennung pathologischer Veränderungen sind besonders wichtig etwaige Farbenverschiedenheiten an den Marksträngen, welche freilich gar oft schon durch Unebenheiten des Schnittes oder durch Eigenthümlichkeiten der Beleuchtung erzeugt werden können, weshalb man stets die beiden Schnittflächen betrachten und das Licht von verschiedenen Seiten auffallen lassen muss. Wenngleich auf diese Weise wirkliche Farbenverschiedenheiten mit ziemlicher Sicherheit erkannt werden können, so will ich doch gleich hier bemerken, dass die Beurtheilung der Bedeutung der verschiedenen Färbungen sehr schwierig ist und dass es selbst geübteren Beobachtern vorkommen kann, dass sich bei der mikroskopischen Untersuchung die für normal angesehenen Stellen grade als die veränderten erweisen. Man darf deshalb hier nie die mikroskopische Untersuchung versäumen, welche sich zudem für diagnostische Zwecke sehr leicht bewerkstelligen lässt, da es meistens genügt, ein kleines mit der Scheere entnommenes Stückchen etwas zu zerzupfen und durch das Deckgläschen platt zu drücken. Sehr viel besser treten viele Veränderungen des Markes in Folge entstehender Farbenverschiedenheiten nach der Härtung in Chromsäure oder chromsauren Salzen hervor, es ist daher anzurathen, das Mark in Fällen, wo ausgedehntere Veränderungen erwartet werden, bei der Section nicht zu sehr zu zerschneiden und dasselbe alsbald in die genannten Flüssigkeiten einzulegen. Die veränderten Theile sind dann später in der Regel an ihrer helleren Färbung zu erkennen. Auch mikroskopisch lässt sich Vieles nur an gehärteten Präparaten untersuchen, während freilich auch Anderes nur an frischen Präparaten gesehen werden kann. Zur Untersuchung von Ganglienzellenveränderungen sind Macerationen kleiner Stückchen der grauen Substanz in Osmiumsäure oder Chromsäure von grossem Vortheil. (Genaueres s. S. 80.)

b) Die einzelnen Erkrankungen.

Was nun die speciellen Erkrankungen der einzelnen oben genannten Theile angeht, so stimmen sie im grossen und ganzen mit denjenigen des Gehirns und seiner Häute überein und es wird deshalb wegen der Einzelheiten auf später verwiesen.

1. Die Dura mater spinalis ist insofern sehr wesentlich von der cerebralen verschieden, als sie nicht wie diese zugleich auch Periost ist. Es fehlen deshalb auch bei ihr die dort so häufigen ossificirenden Entzündungen. Sonst kommen sowohl externe wie interne Entzündungen von verschiedener Natur vor; nur die Pachymeningitis int. haem. ist, besonders in ihren höheren Stadien (Haematom), bedeutend viel seltener. Ebenso sind überhaupt Blutungen, wegen der geschützten Lage, seltener. Häufiger dagegen als an der Dura cerebralis sind interne chronische Entzündungen, welche mit der Bildung kleinster, Tuberkeln sehr ähnlicher, fibröser Knötchen einhergehen. Durch Verkalkung derselben entstehen kleine Sandkörner (Pachymeningitis arenosa), welche,

wenn sie mehr selbständig in grösseren Haufen auftreten, die Psammome bilden. Diese Entzündung sitzt am häufigsten im Cervicaltheil, wo in seltenen Fällen die Dura mit der Pia verwächst, indem beide zugleich zu einer derben schwartigen Masse sich verdicken (*Pachym. cervicalis hypertrophica*), welche im Mark durch Compression ausgedehnte secundäre Störungen erzeugen kann (Syphilis?). Eine tuberkulöse Erkrankung findet sich an der Dura mater spin. nicht selten bei der tuberkulösen Wirbelcaries. Zunächst entsteht durch Uebergreifen des Processes auf die Dura eine *Pachymeningitis externa tuberculosa*, wodurch eine käsige Masse zwischen Dura und Knochen sich bildet. Die Dura ist hyperämisch, verdickt, aussen oft mit warzigen, im Centrum häufig käsigen Wucherungen besetzt. An ihrer inneren Oberfläche findet man bald nur eine vascularisirte Neomembran, bald Tuberkel in einer solchen. Koch'sche Bacillen fehlen auch hier nicht. Die mikroskopische Untersuchung geschieht nach den bekannten Methoden. Sehr viel seltener sind gummöse Entzündungen der Dura spinalis.

2. Die Pia mater spinalis zeigt ähnliche entzündliche Prozesse wie die cerebralis, nur dass diese seltener primär sind. Eiterige und tuberkulöse Meningitis (letztere fast in allen Fällen) schliessen sich an die gleichen Affectionen der Gehirnbasis an; häufiger als dort ist die *Arachnitis ossificans*, welche mit der Bildung kleiner, nach aussen glatter, nach innen zackiger Knochenplättchen einhergeht. Die venösen Gefässe der Haut sind infolge der gewöhnlichen Lagerung der Leichen an der hinteren Seite und an den unteren Partien in der Regel durch Hypostase stärker gefüllt als an den übrigen Theilen.

3. Eine ähnliche Uebereinstimmung in Bezug auf die vorkommenden pathologischen Veränderungen, wie sie zwischen den Häuten besteht, besteht auch zwischen dem Gehirne und dem Rückenmark selbst, mit derselben Einschränkung, dass primäre Affectionen überhaupt im Marke seltener sind, ganz besonders aber die Erweichungsvorgänge, was wohl mit der, einen Collateralkreislauf leichter ermöglichenden Gefässeinrichtung zusammenhängt: die primäre Myelomalacie ist fast stets durch Druck oder Verletzungen erzeugt.

So kommen also vor Hämorrhagien, Entzündungen (Myelitis), localisirte Tuberkulose (sog. Solitärtuberkel, oft mit deutlich geschichtetem Bau), Gliome und andere Geschwülste, Erweichungen verschiedener Art, wie sie beim Gehirn genauer erörtert werden sollen. Die Erweichungen treten meist infolge von Entzündung oder Compression ein. Eine besondere Eigenthümlichkeit bilden die secundären Degenerationen, welche sich im Rückenmark im Anschlusse an gewisse Gehirnstörungen oder auch an umschriebene Veränderungen des Markes selbst entwickeln. Diese sind ebenso wie viele Entzündungen auf bestimmte Abschnitte, Nervenstränge des Markes beschränkt (Strangdegenerationen). Wenn die Entzündung in der grauen Substanz sitzt, heisst sie *Poliomyelitis*, wenn in der weissen *Leukomyelitis*; unter *Myelitis transversa* versteht man eine entzündliche Erkrankung, welche sämtliche Rückenmarksbestandtheile an einem bestimmten Querschnitte ergriffen hat.

Bei den meisten Erkrankungen des Rückenmarks wie des Gehirns kommen mikroskopisch zweierlei einander entgegengesetzte Veränderungen vor, nämlich Atrophie und Degeneration der nervösen Bestandtheile (Nervenfasern und -zellen) und Vermehrung des Grundgewebes, wobei das erste das primäre, das letzte das secundäre (Vacatwucherung), aber auch umgekehrt jenes durch dieses bedingt sein kann. Für viele Fälle ist schwer zu entscheiden, welche dieser Möglichkeiten zutrifft; bei den sog. secundären Degenerationen (Fig. 7) liegt der erste Fall vor, an den zweiten darf man denken, wenn das Bindegewebe der Gefäßwandungen an der Neubildung hervorragend beteiligt oder gleichzeitig eine diffuse Verdickung der weichen Umhüllungshaut vorhanden ist. Solche Veränderungen werden im allgemeinen den entzündlichen zugerechnet. Hierbei handelt es sich also um eine wirkliche Bindegewebsneubildung, die man meistens im Stadium der fibrösen Umwandlung, der Sklerose, der Narbenbildung findet, seltener in Form der zelligen Infiltration, hauptsächlich wohl deswegen, weil es sich um chronisch verlaufende Vorgänge zu handeln pflegt, die man erst nach langem Bestand zur Untersuchung erhält. Eine wirkliche von dem mesodermalen Gefäßbindegewebsapparat ausgehende Bindegewebsneubildung spielt bei den meisten, sowohl diffusen wie umschriebenen schwereren Erkrankungen eine vorwiegende Rolle, doch giebt es daneben auch eine Vermehrung der ectodermalen Glia (Gliosis), welche bei den secundären Degenerationen sowie bei gewissen Erkrankungen des Ependyms sogar die wesentliche Rolle spielt. Makroskopisch sind beide Veränderungen der Grundsubstanz, abgesehen davon, dass sie oft gleichzeitig vorhanden sind, nicht sicher zu unterscheiden, man kann nur eine Zunahme des Grundgewebes überhaupt feststellen, die nicht einmal immer eine absolute, sondern auch eine relative (durch blossen Schwund der eingeschlossenen nervösen Bestandtheile) sein kann. Je reichlicher und dichter das Grundgewebe ist, um so grauer und derber (seltener gallertig) erscheint die Stelle, je mehr die degenerativen (oder necrotischen) Vorgänge überwiegen, um so weicher ist das Gewebe und um

Fig. 7.



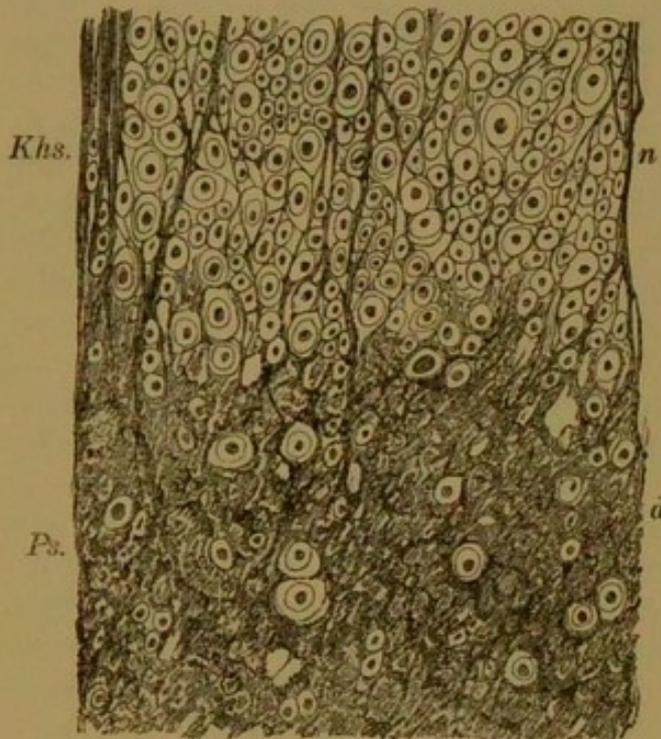

Secundäre Degeneration des Rückenmarks, weisse Substanz. Schnittpräparat.

n normaler Abschnitt mit zahlreichen Nervendurchschnitten, d degenerirter Abschnitt mit spärlichen Nerven und verdicktem Grundgewebe, Absteigende Degeneration: Khs Kleinhirnseitenstrang, Ps Pyramidenseitenstrang.

), aber auch umgekehrt jenes durch dieses bedingt sein kann. Für viele Fälle ist schwer zu entscheiden, welche dieser Möglichkeiten zutrifft; bei den sog. secundären Degenerationen (Fig. 7) liegt der erste Fall vor, an den zweiten darf man denken, wenn das Bindegewebe der Gefäßwandungen an der Neubildung hervorragend beteiligt oder gleichzeitig eine diffuse Verdickung der weichen Umhüllungshaut vorhanden ist. Solche Veränderungen werden im allgemeinen den entzündlichen zugerechnet. Hierbei handelt es sich also um eine wirkliche Bindegewebsneubildung, die man meistens im Stadium der fibrösen Umwandlung, der Sklerose, der Narbenbildung findet, seltener in Form der zelligen Infiltration, hauptsächlich wohl deswegen, weil es sich um chronisch verlaufende Vorgänge zu handeln pflegt, die man erst nach langem Bestand zur Untersuchung erhält. Eine wirkliche von dem mesodermalen Gefäßbindegewebsapparat ausgehende Bindegewebsneubildung spielt bei den meisten, sowohl diffusen wie umschriebenen schwereren Erkrankungen eine vorwiegende Rolle, doch giebt es daneben auch eine Vermehrung der ectodermalen Glia (Gliosis), welche bei den secundären Degenerationen sowie bei gewissen Erkrankungen des Ependyms sogar die wesentliche Rolle spielt. Makroskopisch sind beide Veränderungen der Grundsubstanz, abgesehen davon, dass sie oft gleichzeitig vorhanden sind, nicht sicher zu unterscheiden, man kann nur eine Zunahme des Grundgewebes überhaupt feststellen, die nicht einmal immer eine absolute, sondern auch eine relative (durch blossen Schwund der eingeschlossenen nervösen Bestandtheile) sein kann. Je reichlicher und dichter das Grundgewebe ist, um so grauer und derber (seltener gallertig) erscheint die Stelle, je mehr die degenerativen (oder necrotischen) Vorgänge überwiegen, um so weicher ist das Gewebe und um

nisch verlaufende Vorgänge zu handeln pflegt, die man erst nach langem Bestand zur Untersuchung erhält. Eine wirkliche von dem mesodermalen Gefäßbindegewebsapparat ausgehende Bindegewebsneubildung spielt bei den meisten, sowohl diffusen wie umschriebenen schwereren Erkrankungen eine vorwiegende Rolle, doch giebt es daneben auch eine Vermehrung der ectodermalen Glia (Gliosis), welche bei den secundären Degenerationen sowie bei gewissen Erkrankungen des Ependyms sogar die wesentliche Rolle spielt. Makroskopisch sind beide Veränderungen der Grundsubstanz, abgesehen davon, dass sie oft gleichzeitig vorhanden sind, nicht sicher zu unterscheiden, man kann nur eine Zunahme des Grundgewebes überhaupt feststellen, die nicht einmal immer eine absolute, sondern auch eine relative (durch blossen Schwund der eingeschlossenen nervösen Bestandtheile) sein kann. Je reichlicher und dichter das Grundgewebe ist, um so grauer und derber (seltener gallertig) erscheint die Stelle, je mehr die degenerativen (oder necrotischen) Vorgänge überwiegen, um so weicher ist das Gewebe und um

so mehr hat es eine fleckig weissliche, weisslich-gelbe oder hellgelbe Farbe.

Bei den degenerativen Veränderungen an Nervenfasern kann der Axencylinder varicös oder gleichmässig anschwellen, zerfallen oder auch einfach kleiner, atrophisch werden, doch erhält derselbe sich oft auffällig lange, während die Markscheide sehr frühzeitig wichtige Veränderungen erleidet. Sie kann auch varicös anschwellen, hauptsächlich aber zerfällt sie in kleine Stückchen, Körnchen, wodurch einerseits die makroskopische weisse Farbe mehr und mehr schwindet, andererseits die Entstehung von Gebilden ermöglicht wird, welche für die mikroskopische Diagnose degenerativer Vorgänge von grösster Wichtigkeit sind: die sogen. Körnchenkugeln.

Überall wo degenerative Vorgänge an Nervenfasern statthaben, finden sich in mehr oder weniger grosser Menge runde Zellen mit stark lichtbrechenden Körnchen gefüllt (Körnchenzellen) oder auch nur kugelige, maulbeerförmig gestaltete Haufen solcher Körnchen (Körnchenkugeln), welche aus jenen hervorgegangen sind (Fig. 8).

Dieselben liegen theils im Gewebe zerstreut, theils in den Lymphscheiden der Gefässe, bei umschriebenen Degenerationsherden besonders reichlich am Rande und in der nächsten Umgebung der Herde. Auch die Gefässwandzellen selbst sind vielfach mit ähnlichen Körnchen gefüllt. Es handelt sich, besonders bei den freien Körnchenzellen und -Kugeln, weniger um eine fettige Degeneration der Zellen, als vielmehr um eine Phagoocytose, indem Wanderzellen, welche nur zum kleineren Theil ausgewanderte Leukocyten, zum grösseren rundkernige Abkömmlinge des Bindegewebes sind, die Zerfallsproducte der Markscheiden der Nerven aufnehmen und mit denselben beladen in die Lymphwege eindringen, um sie fortzuschaffen.

Die Ganglienzellen erleiden gleichfalls atrophische Veränderungen, Schwund, Zerfall oder abnorme Anordnung der Nissl-Körperchen, sie können ihre Ausläufer verlieren, starr, hyalin werden, erfahren aber auch eine braune Pigmentirung, eine Verfettung (Fig. 8) und Verkalkung (Fig. 9).

Fig. 8.

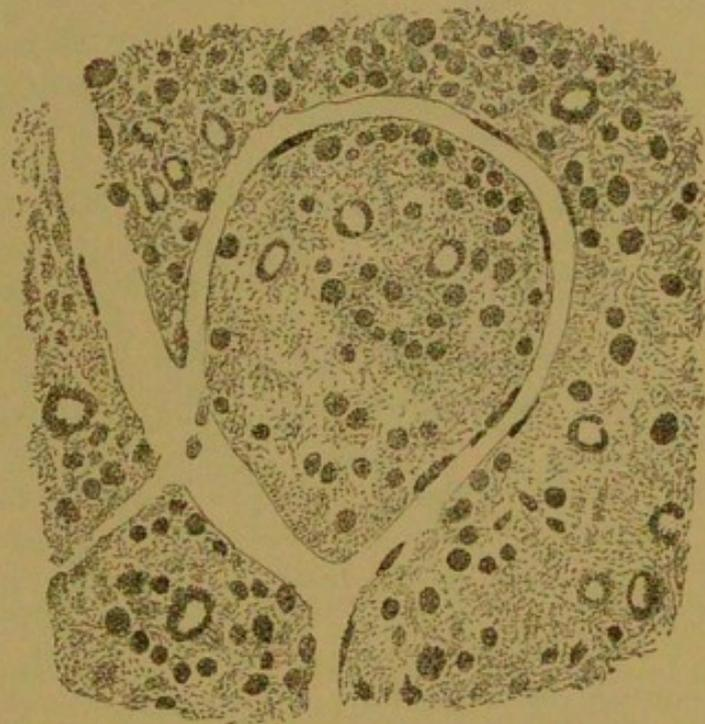

Vom Rande eines Erweichungsherdens im Linsenkern.
Frisches Quetschpräparat. Schw. Vergr.

Gefässe mit länglichen verfetteten Zellen, verfettete Ganglienzellen mit grosser heller Kernstelle, Körnchenkugeln.

Das letzte findet man besonders häufig am Rande traumatischer hämorrhagischer Erweichungsherde, welche ausserdem wie andere mit Blutaustritt verbundene Veränderungen einige Zeit nach dem Eintritt der Blutung körnige, gelbbraune Pigmentklumpen (Hämosiderin), oder Hämatoidinkristalle (oft von mächtiger Grösse) enthalten. Aber auch

Fig. 9.



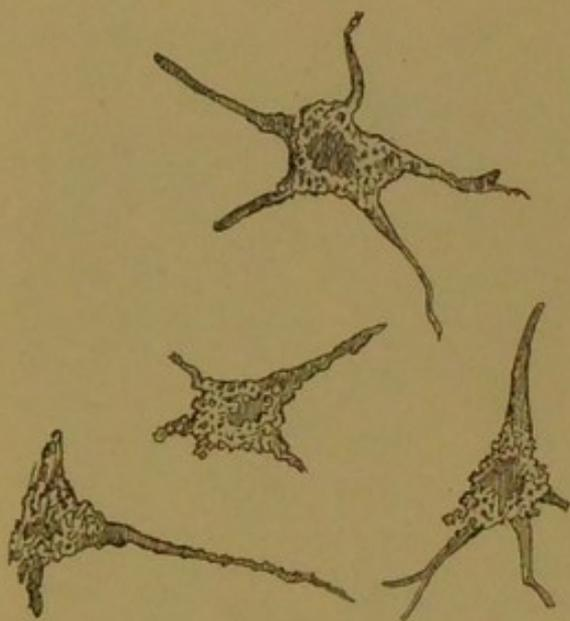

Verkalkte Ganglienzellen vom Rande eines Erweichungsherdes der Gehirnrinde.

ohne dass makroskopisch erkennbare Blutungen oder ihre Reste vorhanden wären, kommen amorphe Pigmentmassen bei allerhand chronischen Erkrankungen besonders des Gehirns vor, wobei dann meistens, wie auch zum Theil bei den grösseren Blutherden, das Pigment in Zellen eingeschlossen (Pigmentkörnchenzellen) in den perivascularären Lymphräumen sich vorfindet.

Ausser der Verfettung der Gefässwandzellen kommt auch noch eine mit Verdickung verbundene hyaline (colloide) Umwandlung der ganzen Gefässwand vor, sowie eine Verkalkung, welche besonders bei alten Leuten bis in die Capillaren hineingehen und selbst schon bei der Section durch das Gefühl beim vorsichtigen Hinüberstreichen mit

dem Finger über die Schnittfläche erkannt werden kann.

Endlich ist noch zu erwähnen, dass bei zahlreichen Degenerationen verschiedenster Art rundliche Kügelchen, welche die Grösse farbloser Blutkörperchen erreichen, aber auch oft kleiner, selten grösser sind, in dem Gewebe vorkommen, welche wegen ihrer Blaufärbung bei der Behandlung mit Jodjodkaliumlösung und Schwefelsäure als Corpora amyloacea bezeichnet werden. Ihre Zahl ist wohl zum Theil, aber keineswegs ausschliesslich von dem Alter der Individuen abhängig.

Bei dem mikroskopischen Studium der aufgezählten Veränderungen muss man sich stets gegenwärtig halten, dass besonders an den feineren nervösen Bestandtheilen frühzeitig cadaveröse Veränderungen eintreten, es ist deshalb für ein eingehenderes Studium nothwendig, recht bald nach dem Tode das Untersuchungsmaterial zu gewinnen.

Immerhin lassen sich doch sehr viele Veränderungen auch noch längere Zeit nach dem Tode, ja sogar schon an frischen Präparaten untersuchen, welche man in einfachster Weise in der Art anfertigt, dass man mit der Scheere ein möglichst dünnes Schnittchen von der zu untersuchenden Stelle entnimmt und dasselbe ohne Zusatzflüssigkeit auf dem Objectträger mit dem Deckgläschen vorsichtig platt drückt, bis sich die Masse zu einer gleichmässig dünnen Schicht ausgebreitet hat. Wenn dadurch auch die gegenseitige Lage der einzelnen Bestand-

theile verändert wird, so treten doch dieselben um so deutlicher hervor, und man kann Körnchenzellen und -Kugeln, Pigmente, veränderte Gefässe und perivascularäre Lymphräume, degenerirte Ganglienzellen u. s. w. sehr leicht erkennen. Die Corpora amylacea erscheinen als ganz helle Flecken mit mattem Glanz; um eine Verwechslung mit Myelinkugeln sicher auszuschliessen, macht man ein Deckglaspräparat und legt dasselbe mit einem Tropfen Jodgummi auf einen Objectträger; es werden dann bald die Körperchen erst lila, dann immer dunkler bräunlich gefärbt hervortreten. Um etwas grössere Gefässchen, besonders diejenigen der Marksubstanz, zu untersuchen, zupft man dieselben mit einer Pincette aus dem Gewebe heraus.

Die Grundsubstanzveränderungen können theilweise auch schon an frischen Quetsch- oder besser Zupfpräparaten in Kochsalzlösung erkannt werden, doch untersucht man sie besser ebenso wie die Nervenfasern, bezw. Axencylinder an Macerationspräparaten, welche man durch vorsichtiges Zerpfeifen kleiner Stückchen, die einige Tage in ganz dünner (hellgelber) Müller'scher Flüssigkeit oder in 0,01—0,05 proc. Chromsäure oder in 0,1 proc. Ueberosmiumsäure gelegen haben. Die Gliawucherungen sind durch ein Filzwerk feinsten Fäserchen ausgezeichnet, die aber sicher als Gliabestandtheile nur durch die Färbung an Schnitten von gehärteten Präparaten erkannt werden können.

Solche sind auch für das Studium der Topographie der pathologischen Veränderungen unbedingt nothwendig.

Zur Härtung empfiehlt Benda folgende Methode: Stücke bis zur Grösse eines grossen Hundehirnes kommen 24—48 Stunden in eine 10 proc. Lösung der officinellen reinen Salpetersäure, darauf ohne Waschung in Kalibichromat (1 Vol. kaltgesättigter Lösung zu 2 Vol. aq.), nach einigen Stunden Wechsel der Flüssigkeit, deren Concentration bis auf 1 : 1 gesteigert wird. Im Chromat bleiben Gehirn und Rückenmark 8 Tage, am besten im Brütöfen. Wenn frische Schnittflächen gleichmässige Gelbfärbung zeigen, wässert man aus und bettet dann in Paraffin ein.

Ausserdem sind Härtung in Müller'scher oder Erlicki'scher Flüssigkeit sehr geeignet. Man muss recht viel Flüssigkeit nehmen und diese recht oft wechseln. Nach einigen Wochen bis Monaten, im Wärmeschrank bei Körpertemperatur schon nach 1—2 Wochen, ist die Härtung vollendet. Man kann nunmehr die Stücke vollständig auswässern und dann in Alkohol nachhärten oder man bringt sie nach nur flüchtigem Abspülen in Wasser direct in Alkohol (im Dunkeln!); letzteres ist für die gleich zu beschreibende Weigert'sche Hämatoxylinfärbung nothwendig. Ausgiebigster Gebrauch wird in neuerer Zeit von dem Formol gemacht; ich gebrauche mit Vorliebe die Mischung desselben mit Müller'scher Flüssigkeit.

Zum Schneiden klebt man die Stücke mit flüssigem Leim oder Celloidin auf Kork auf, besonders wenn es darauf ankommt, auch die Durchschnitte der Rückenmarkswurzeln an den Schnitten zu erhalten, oder man bettet in Paraffin ein. Formolpräparate geben auch mit dem Gefriermikrotom brauchbare Schnitte.

Zum Färben kann man alle möglichen Farbstoffe wählen; sehr zu empfehlen ist Nigrosin (ein Anilinfarbstoff), ammoniakalisches Carmin, sowie die van Gieson-Färbung. Es erscheinen dann die Axencylinder, die Zellen und das Grundgewebe gefärbt, nicht oder nur hellgelblich die Markscheiden, so dass die degenerirten Abschnitte durch stärkere Färbung ausgezeichnet sind.

Sehr schöne übersichtliche Bilder giebt auch die Weigert'sche Hämatoxylinmethode, mittelst deren sich die markhaltigen Nervenfasern dunkelblau färben lassen, so dass also umgekehrt wie bei den vorher angegebenen Färbungen, die degenerirten Theile um so weniger gefärbt erscheinen, je stärker der Schwund der Markscheiden ist. Man bringt die auf Kork geklebten, nicht ausgewässerten

Stücke in eine Lösung von neutralem essigsäurem Kupferoxyd (eine gesättigte filtrirte Lösung dieses Salzes mit gleichem Volumen Wasser verdünnt) für 1 bis 2 Tage bei 35—45° C., worauf sie in 80 proc. Alkohol aufbewahrt werden können. Schnitte von diesen Stücken kommen dann in eine Hämatoxylinlösung (Haem. 1,0, Alkohol 10,0, Wasser 90,0, gekocht), der man, um ihr sofort volle Färbekraft zu verleihen, auf je 100 cem 1 cem kaltgesättigte Lösung von Lithion carbonicum zusetzt. Nach zwei Stunden Abspülen in reichlichem Wasser, Differenzirung in folgender Lösung: Borax 2, Ferridecyankalium (rothes Blutlaugensalz) 2,5, Wasser 200,0. Nach im Mittel 1 Stunde ist die Differenzirung beendet, was man daran erkennt, dass die graue Substanz deutlich gelblich, die weisse schwarz erscheint. Nun spült man in Wasser gut ab, entwässert in viel Alkohol, hellt in Xylol auf und bettet in Canada-balsam ein.

Eine noch vollständigere Differenzirung wird durch folgende von Pal angegebene Modification erreicht: Härtung in Müller'scher Flüssigkeit, Einlegen der Schnitte in nicht zu alte $\frac{3}{4}$ proc. wässrige Hämatoxylinlösung, die heiss bereitet wird und der nach der Abkühlung etwas Alkohol zugesetzt wird. Vor dem Gebrauche fügt man zu 10 cem Hämatoxylinlösung 3—4 Tropfen gesättigte Lösung von Lithion carbonicum hinzu. Nach 5—6 Stunden Abspülen der Schnitte in Wasser, dem einige Tropfen Lithioncarbonatlösung zugesetzt wurden. Darauf kommen die Schnitte für 15—20 Secunden in Kalium hypermanganicum ($\frac{1}{4}$ proc. wässrige Lösung), bis die graue Substanz gelbbraunlich erscheint. Endlich gelangen die Schnitte für wenige Secunden in eine kalt bereitete Lösung aus 1,0 Acid. oxal. pur., 1,0 Kalium sulfurosum, 200 Aq. dest., in welcher sie sich bis auf die Nervenfasern ganz entfärben. Wäscht man die Schnitte nun sorgfältig in Wasser aus, so kann man noch eine Nachfärbung der Kerne, am besten mit Alauncarmin oder Pikrocarmin, vornehmen. Will man die Corpora amylacea gefärbt haben, so färbt man in gewöhnlichem Hämatoxylin nach und wäscht in Salzsäure-Alkohol aus.

Um recht schnell eine vorläufige Uebersicht zu gewinnen, härtet man flache Abschnitte in Form. Müller, schneidet mit dem Gefriermikrotom, legt die Schnitte für 24 Stunden in 5 proc. Kaliumbichromatlösung (im Wärmeschrank) und behandelt sie dann nach Pal. So kann man bereits nach 2 Tagen für die Diagnose ausreichende Präparate erhalten. Uebrigens kann man auch nach F. M.-Härtung eingebettete Präparate nach dem Mikrotomiren in ähnlicher Weise behandeln und so Zeit gewinnen. Noch schneller erhält man schöne Präparate, wenn man die Gefriermikrotomschnitte der Form. Müller-Präparate $\frac{1}{2}$ —1 Minute oder länger in 2 proc. Osmiumsäure legt, dann unmittelbar für 1 bis mehrere Stunden in eine Lösung von 1,0 conc. alkohol. Hämatoxylin und 100,0 2 proc. Essigsäure, und dann weiter behandelt nach Pal.

Für frische Degenerationen ist auch die von Marchi angegebene Härtungs- und Färbungsmethode geeignet. Die Präparate kommen möglichst frisch in Müller'sche Flüssigkeit, die oft zu wechseln ist; nach 4—5 Tagen werden sie in Stücke von 1 cm Dicke geschnitten, noch 8 Tage in Müller'scher Flüssigkeit gelassen, dann 8—10 Tage in 2 Theile Müller'sche Flüssigkeit mit 1 Theil 1 proc. Osmiumsäure gebracht und dann wie gewöhnlich weiter behandelt, nur dass man in Glycerin oder Balsam ohne Deckglas untersuchen soll, damit nicht etwa schwarze Tröpfchen degenerirten Myelins fortgeschwemmt werden.

Zur genaueren Untersuchung der Ganglienzellenausläufer, Gliazellen etc. ist die Golgi'sche Silbermethode mit der von Obregia angegebenen Nachbehandlung der Schnitte empfehlenswerth. Härtung in Müller'scher Flüssigkeit, ohne Auswässern in $\frac{3}{4}$ proc. Lösung von Arg. nitr., die nach $\frac{1}{2}$ Stunde erneuert wird. Nach 1—2 Wochen Nachhärtung in Alkohol von steigender Concentration.

Die unter Alkohol geschnittenen Präparate kommen direct in Alkohol-Goldchloridlösung (8—10 Tropfen 1 proc. Goldchlor. in 10 cem abs. Alk.). Nach 10 bis 30 Min., wenn die Schnitte bei der Controlle mit schwacher Vergrößerung schwarze Zeichnung auf weissem Grund darbieten, werden sie in Aq. dest. abgespült und für 10—15 Min. in eine 10 proc. Lösung von unterschwefligsaurem Natron gebracht, worauf sie tüchtig ausgewaschen werden. Jetzt ist die Farbe fixirt und man kann nicht nur, was bei der einfachen Golgimethode nicht geht, ein Deckglas aufdecken, sondern auch noch eine Nachfärbung vornehmen. Die Färbung lässt sich erheblich

abkürzen, wenn man in Formol Müller härtet, mit dem Gefriermikrotom schneidet und nun die Schnitte mit Arg. nitr., Goldchlorid etc. behandelt.

Die Färbung der Nissl'schen Körperchen im Leibe der Ganglienzellen gelingt an Form. Müller-Präparaten mit den verschiedensten Farbstoffen, sowohl an in Alkohol nachgehärteten und nach Einbettung geschnittenen, wie an direct mit dem Gefriermikrotom behandelten. Sehr empfohlen wird von Juliusburger Färbung ($\frac{1}{2}$ — $\frac{3}{4}$ Min.) in erwärmter 1proc. Lösung von Neutralroth, Entfärbung in 95proc. oder absolutem Alkohol, Bergamottöl, Balsam; in gleicher Weise kann eine 1proc. wässrige Thioninlösung benutzt werden.

Die Gliafasern und Axencylinder zugleich färbt man nach Mallory folgendermassen: 20 Minuten bis 1 Stunde in einer mehrere Wochen lang dem Sonnenlichte ausgesetzten und frisch filtrirten Lösung von 10 Th. 10proc. Phosphormolybdänsäure, 1,75 Th. Hämatoxylin, 200 Th. Aq. dest., 5 Th. kryst. Carbonsäure; Auswaschen in mehrmals zu wechselndem 50proc. Alkohol 5—20 Min., kurzes Entwässern in abs. Alkohol, Xylol, Balsam.

Eine gute Methode zur ausschliesslichen Färbung der Gliafasern ist die Mallory-Weigert'sche. Härtung kleiner Stücke in 10proc. Formol 4 Tage, in gesättigter wässriger Pikrinsäurelösung 4 Tage, in 5proc. doppelchromsaurem Ammonium 4—7 Tage (im Wärmeschrank, 4 Wochen bei Zimmertemperatur), Alkohol, Celloidin. Die Schnitte werden nach der Weigert'schen Fibrinfärbemethode (S. 24) weiter behandelt, nur nimmt man Anilinöl und Xylol zu gleichen Theilen. Auch hier kann man ein abgekürztes Verfahren anwenden: Form. Müller, Gefrierschnitte 12 bis 24 St. in Pikrinsäure, für ebenso lange unmittelbar in Bichromat (Brütöfen), weiter nach Weigert. Endlich hat neuerdings Mallory statt der Weigert'schen Fibrinfärbung die folgende empfohlen. Hämatoxylin 0,1 g, Phosphorwolframsäure (von E. Merck, Darmstadt) in 1proc. wässr. Lösung 100 ccm. Hämatoxylin wird in wenig heissem Wasser gelöst und nach dem Erkalten der Säure zugesetzt; die Lösung ist nach wenigen Minuten zum Gebrauch fertig und Monate lang haltbar, wenn sie nicht zu sehr dem Lichte ausgesetzt ist. Eine leichte Vorfärbung nach v. Gieson ist geeignet, die Gegensätze zwischen Ganglienzellenfortsätzen und Gliafasern noch deutlicher zu machen.

Alle Gliafärbungen gelingen gut nur an ganz frischem Material.

Unter den durch besondere Eigenthümlichkeiten ausgezeichneten entzündlichen Erkrankungen des Rückenmarkes sei zunächst die anatomische Grundlage der Tabes dorsualis, die graue Degeneration der Hinterstränge erwähnt (Fig. 10). Man sieht in ausgeprägten Fällen dieser Art schon durch die Pia mater hindurch längs der hinteren Fissur zwei graue Streifen, welche in den unteren Partien meist deutlicher sind als in den oberen (aufsteigende Degeneration). Auf Durchschnitten sind entweder nur die äusseren Theile (die Burdach'schen Stränge) oder bei schwereren Affectionen auch die der Fissur zunächst gelegenen Partien der Hinterstränge (die Goll'schen Keilstränge), durchscheinend grau oder richtiger bräunlich grau gefärbt, dabei hart und unter der Oberfläche der übrigen Theile gelegen. Neben den Veränderungen im Rückenmarke sind auch solche der hinteren Wurzeln vorhanden, welche grau gefärbt (marklos) und zugleich atrophisch sind, ebenfalls ist oft eine Verschmälerung der Hinterhörner erkennbar. Mikroskopisch sieht man viel faseriges Grundgewebe, wenig markhaltige Nervenfasern, die meisten in der Regel noch in den centralen Ab-

Fig. 10.



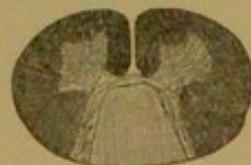

Tabes dorsualis. Querschnitt $\frac{2}{1}$.
Färbung nach Weigert-Pal.

Totale Degeneration der Hinterstränge auf beiden Seiten.

schnitten nahe der grauen Commissur, und verschieden viele Corpora amylacea. Es ist mit dieser Erkrankung eine chronische Arachnitis spin. verbunden, weshalb man von einer Meningomyelitis corticalis interstitialis gesprochen hat, neuerdings wird aber mehr an eine von den Spinalganglien ausgehende Erkrankung gedacht, an deren Ganglienzellen schon frühzeitig Veränderungen wahrgenommen wurden.

Davon verschieden ist die fleckweise graue Degeneration (Fig. 11), die multiple Sclerose, bei welcher in regelloser Weise an den verschiedensten Strängen, sowie an der grauen Substanz totale und partielle Degenerationen vorkommen. Durch die ungleichmässige Entwicklung des Processes kann das Mark ein knotiges Aussehen erhalten, wobei die Knoten den normaleren Theilen entsprechen. Mikroskopisch erscheinen die Gefässwandungen bei der Hyperplasie besonders betheilt. Corp. amylac. sind spärlich, Körnchenzellen nur dann in grosser Menge vorhanden, wenn der Process noch jünger ist, wobei dann auch die Consistenz weicher, noch nicht sclerotisch zu sein pflegt.

Auch in den sclerotischen Partien bleiben die Axencylinder auffällig lange erhalten. Die spastische Spinalparalyse beruht auf einer primären Sclerose der Pyramidenseitenstrangbahnen, welche bei der amyotrophischen Lateralsclerose auch die grauen Vorderhörner und ihre Wurzeln, besonders im Halsmark, betrifft.

Bei Paralysis agitans sind den senilen gleiche Veränderungen gefunden worden, ausserdem aber auch stärkere Veränderungen sklerotischer Art, besonders in der Hals- und Lendenanschwellung des Rm., hauptsächlich in den Hintersträngen und da um die Gefässe herum (Peri- und Endarteriitis), geringere Veränderungen in den Seitensträngen, am wenigsten in den Vordersträngen. Aehnlich in Pons, Med. obl. und Grosshirn.

Unter den reinen Poliomyelitisformen ist zunächst die acute spinale Kinderlähmung zu nennen, welcher, wie wahrscheinlich auch der sog. spinalen Lähmung Erwachsener, eine Entzündung der Vorderhörner mit nachfolgender Atrophie zu Grunde liegt. Atrophisch-sclerotische Zustände dieser Theile kommen auch secundär bei der progressiven Muskelatrophie, ferner bei der progressiven Bulbärparalyse (Paralysis labio-glosso-pharyngea) in den Kernen der betreffenden Nerven vor. Local beschränkte Atrophien der Vorderhörner treten endlich im Verlauf vieler Jahre nach Amputationen von Gliedern ein (Inaktivitätsatrophie).

Zur mikroskopischen Untersuchung aller dieser Poliomyelitisformen, bei denen es besonders auch auf die Ganglienzellen ankommt, sind Schnitte und Macerationspräparate am geeignetsten.

Die secundären Degenerationen des Rückenmarkes (s. S. 78), welche bemerkenswerther Weise bei der multiplen Sclerose zu fehlen pflegen, können absteigende (Gehirnherd) oder aufsteigende (Herd am unteren Ende des Rückenmarkes) oder auf- und absteigende (Herd im Verlauf

Fig. 11.



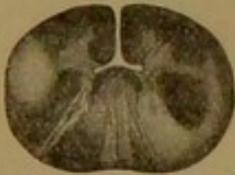

Multiple Sclerose. $\frac{2}{1}$. Färbung nach Weigert-Pal.

Asymmetrische Degeneration, besonders in den Hinter- u. Seitensträngen.

des Markes) sein. Die absteigende Degeneration (Fig. 12) verläuft wesentlich im Bereich der Pyramidenbahnen, also in der auf der gleichen Seite wie der Gehirnherd liegenden, an die Fissura anterior angrenzenden Pyramidenvorderstrangbahn und in der grösseren, den hinteren Abschnitt des Seitenstranges auf der entgegengesetzten Seite einnehmenden, aber nicht bis an die Oberfläche des Markes reichenden

Fig. 12.



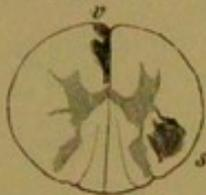

Absteigende secundäre Degeneration des Rückenmarks. $\frac{2}{1}$. Färbung mit Carmin.

Einseitige gekreuzte Degeneration des linken Pyramidenvorderstranges (v) und des rechten Pyramidenseitenstranges (s).

Fig. 13.



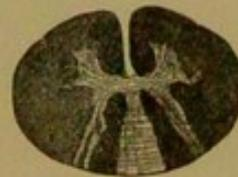

Aufsteigende sekundäre Degeneration. $\frac{2}{1}$. Färbung nach Weigert-Pal.

Es sind die beiden Goll'schen Stränge degeneriert.

Pyramidenseitenstrangbahn, während die aufsteigende Degeneration (Fig. 13) die Hinterstränge betrifft und zwar, im Gegensatz zu der primären aufsteigenden Myelitis bei Tabes, in erster Linie die Goll'schen Keilstränge. Bei Zerstörungen im oberen Dorsaltheil sieht man auch in der Kleinhirnseitenstrangbahn sowie im Gowers'schen Bündel eine aufsteigende Degeneration. Wenn die Degenerationen von einem Rückenmarksherd ausgehen, sind zunächst meist alle Theile nach oben wie nach unten hin degenerirt, erst in weiterer Entfernung treten die typischen Strangdegenerationen auf. Die Degeneration ist oft makroskopisch gar nicht zu erkennen, in anderen Fällen aber sind die Theile durch ein grau-gelbliches oder graues Aussehen ausgezeichnet, mit weisslichen Streifen, welche den von verfetteten Zellen eingehüllten Gefässen entsprechen, in ganz alten Fällen ist deutliche Atrophie vorhanden. Gerade bei diesen Erkrankungen tritt die frische mikroskopische Untersuchung in ihre Rechte (Körnchenzellen, Corpora amyloidea etc.), für die Topographie aber Schnitte mit Markscheiden- bzw. Gliafärbung.

Dasselbe gilt für die Degenerationen, welche aus anderen Gründen, so z. B. bei schwerer Anämie entstehen können. Bei der anämischen ist das Cervicalmark und sind die Hinterstränge in der Regel am meisten verändert, doch bleiben auch die anderen Stränge nicht verschont.

Angeborene Veränderungen kommen am Rückenmark im oberen cervicalen und im lumbo-sacralen Theil vor; dort in Verbindung mit Gehirnveränderungen, hier auch selbständig. Die meisten sind mit einer Spaltbildung an der Wirbelsäule (Spina bifida, S. 74) verbunden. Da ist einmal die Rhachischisis (als Regel eine posterior), eine Spaltung der Wirbelbögen, der Rückenmarkshäute und des Rückenmarkes selbst. Bei der partiellen Form dieser Missbildung sieht man nach v. Recklinghausen auf den Häuten, welche die hintere, dorsale Seite der Wirbelkörper bedecken, in grösserer oder geringerer Ausdehnung

als Rest des Rückenmarkes mit Gefässen eine sammetartige rothe Gewebsmasse (Area medullo-vasculosa), welche in zwei Grübchen, die craniale und caudale Polgrube, endet, an welche sich das Rückenmark resp. (bei der häufigsten, der lumbo-sacralen Form) das Filum terminale anschliesst. Auf die Area folgt nach der Peripherie hin eine weiche epitheltragende Haut, welche der Pia entspricht (Zona epithelerosa), die dann endlich in eine hautartige Schicht (Zona dermatica) und schliesslich in die normale Haut übergeht. Nach v. Recklinghausen hat man es hier weder mit den Folgen einer abnormen Flüssigkeitsanhäufung, noch äusseren Druckes, noch von Einlagerung der Eihäute oder mangelhafter Trennung des Medullarrohrs vom Hornblatt, sondern mit einer primären Agenesie resp. Hypoplasie der Rückenwülste, des Rückenmarkes selbst, der Haut und Muskeln zu thun.

Bei Rhachischisis kommt auch eine Zweitheilung des Rückenmarks (Diastatomyelie) vor, doch ist eine solche als vollständige partielle Verdoppelung sehr selten.

Bei einer anderen Gruppe ist ein äusserlich hervortretender oder in den Weichtheilen verborgener (Spina bifida occulta) Sack vorhanden. Auch dabei besteht stets eine, sei es mediane, sei es laterale Spaltung der Wirbelsäule. Der Sack, welcher eine klare wässrige Flüssigkeit enthält, kann verschieden zusammengesetzt sein, doch entbehrt er entgegen der früheren Ansicht meistens der Durabestandtheile. Bei der Myelocoele ist eine totale Spaltung aller Theile wie bei der Rhachischisis vorhanden, aber durch Flüssigkeitsansammlung zwischen den ventralen Abschnitten der Pia und Arachnoidea ist das Rückenmark mit der Pia nach hinten vorgewölbt. Die Sackwand enthält also weder Dura- noch Hautbestandtheile. Wenn nur Knochen und Dura gespalten sind, so kann der Sack wesentlich der dorsalen Seite des subarachnoidealen Raumes entsprechen, so dass das Rückenmark selbst nicht erheblich verändert ist (Hydromeningocoele), wobei die Sackwand sehr selten nur aus Arachnoidea gebildet ist, oder, was häufiger ist, es ist das Rückenmark mit in den Sack hineingezogen, so dass es denselben ebenso wie die Nervenwurzeln durchzieht und an der Ausbuchtung befestigt ist (Myelomeningocoele). Bei anderen Formen der Meningocoele besteht nur in den Wirbeln eine Spalte, so dass der Sack ausser Haut auch Dura enthält, wenn die Flüssigkeit im Subduralraum sich befindet, oder auch noch Arachnoidea, wenn dieselbe den Subarachnoidealraum einnimmt. Ferner giebt es eine cystische Erweiterung des Centralkanals mit sackförmiger Vorstülpung der hinteren Wand des Marks, der Pia, der Arachnoidea und der Haut, während die Wirbelsäule und die Dura gespalten sind (Myelocystocoele, Hydromyelocoele), wobei an der inneren Oberfläche des Sackes oft nur stellenweise, besonders centralwärts, eine Area medullo-vasculosa vorhanden ist. Diese Säcke sitzen meist lateral und sind mit Asymmetrie und Defectbildung an den Wirbelkörpern verbunden. Wenn gleichzeitig eine Hydromeningocoele vorhanden ist, so spricht man von Myelocystomeningocoele.

Eine Erweiterung des Centralkanals durch Flüssigkeitsanhäufung

kann auch ohne Veränderung an den Wirbeln vorkommen und wird als Hydromyelia bezeichnet. Diese kann angeboren, aber auch erworben sein; dabei finden sich gelegentlich divertikelartige Ausbuchtungen.

Im Anschluss an die angeborene Hydromyelia, aber auch ohne sie, indessen wohl immer von angeborenen, beim Schluss des Medullarrohrs entstandenen Abnormitäten ausgehend, kommt eine Wucherung (Gliombildung, Gliose) der Grundsubstanz, am häufigsten derjenigen des Ependyms vor, welche in Folge secundärer Erweichung Hohlräume erhält, die mit dem Centralkanal zusammenhängen oder auch unabhängig von ihm sind und in der hinteren Commissur, den Hinterhörnern oder auch den Hintersträngen (Fig. 14) liegen (Syringomyelie).

Fig. 14.



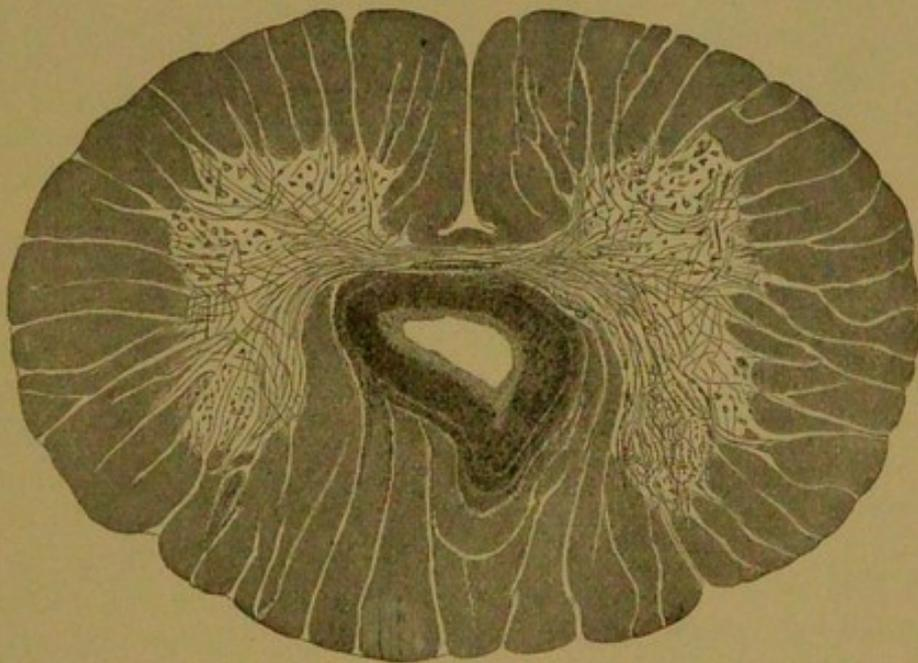

Syringomyelie.

Die Höhle in dem Gliom hängt nicht mit dem Centralkanal, der in die Breite gezogen erscheint, zusammen.

II. Untersuchung der Kopfhöhle.

Die Oeffnung der Kopfhöhle wird, wenn nicht etwa Verletzungen, welche von dem Gerichtsarzte soviel als möglich mit dem Messer umgangen werden müssen, für diesen ein anderes Verfahren gebieten, welches sich dann nach der Eigenthümlichkeit des Falles zu richten hat, immer mittelst eines am besten an der Basis des einen Warzenfortsatzes beginnenden und an demjenigen der anderen Seite endigenden, mitten über den Scheitel geführten Schnittes eingeleitet, worauf zunächst die weichen Kopfbedeckungen nach vorn bis gegen die Arcus superciliares, nach hinten bis hinter die Eminentia occipitalis externa abgezogen werden. Für die Beurtheilung ihrer Veränderungen gilt das bei

der Haut Gesagte; bei neugeborenen Kindern hat man auf die hämorrhagisch ödematöse Schwellung (Kopfgeschwulst, Caput succedaneum) derjenigen Weichtheile zu achten, welche bei der Geburt vorausgegangen sind (in der Regel über den Scheitelbeinen). Die Oedemflüssigkeit kann nach der Geburt ihre Lage ändern, an den zahlreichen kleinen Blutungen in den Weichtheilen kann man aber erkennen, wo ursprünglich die Veränderung ihren Sitz hatte. Da es sich um die Folgen einer Stauung handelt, so kann eine Kopfgeschwulst nur bei lebenden Kindern entstehen. Sie verschwindet 12—48 Stunden nach der Geburt.

Die nun vorliegende Beinhaut (Pericranium) prüft man auf ihre Dicke, Farbe, Konsistenz und Continuitätsverhältnisse und schabt sie dann von dem ersten Schnitt aus, der sofort bis zum Knochen dringen soll, mit Hülfe eines Meissels oder Raspatoriums ab, um das knöcherne Schädeldach betrachten zu können.

Die auch sonst vorkommenden Erkrankungen der Beinhaut, sowie der Knochen werden nur kurz erwähnt, da sich Ausführlicheres bei den Knochen der Gliedmaassen mitgetheilt findet; nur die dem Schädel eigenthümlichen Veränderungen werden ausführlicher erörtert.

1. Veränderungen der Beinhaut.

Es finden sich hier die verschiedenen Formen von Entzündung (Periostitis ossificans, purulenta, tuberculosa, gummosa), Hämorrhagien u. s. w. In die letzte Gruppe gehört eine nur bei neugeborenen Kindern vorkommende Veränderung, welche in einer Ansammlung von auffällig lange flüssig bleibendem Blut zwischen Pericranium und Knochen besteht (Kephalhaematoma neonatorum). Dasselbe bildet eine meistens auf das rechte Scheitelbein beschränkte Geschwulst, welche im Gegensatz zur Geschwulst der Weichtheile niemals über die Nähte hinausreicht und auch nach der Geburt sich noch vergrössern kann. Wenn sehr viel Blut ergossen war oder aus sonstigen Gründen die Resorption desselben sich verzögert, so kommt es vor, dass sich am Rande des Hämatoms ein Knochenwall bildet, welcher das Erzeugniss einer ossificirenden Periostitis ist. In noch späterer Zeit erscheinen an dem gänzlich abgehobenen Theil kleine, anfänglich nicht zusammenhängende Knochenplättchen, welche allmählich immer grösser werdend den ganzen Bluterguss einkapseln können. Manchmal findet sich statt des Blutes eine rothgelbe eiterähnliche Masse (Vereiterung). Man untersuche gegebenen Falles genau die Knochen, weil angeborene Spalten am Os parietale zur Entstehung der Blutung disponiren sollen.

2. Untersuchung des Knochens von aussen.

a. Allgemeine Verhältnisse.

1. Die Grösse des knöchernen Schädels zeigt vielfache individuelle Schwankungen und ist für gewöhnlich nur annähernd zu bestimmen.

Der Horizontalumfang des Schädels eines Erwachsenen beträgt 49—65, der Längsdurchmesser 18, der Breitendurchmesser 13,5—15,5 cm*). Ungewöhnlich grosse und mit stark vorspringendem Stirnbein und mehr oder weniger verstrichenem Supraorbitalrand versehene Schädel (Fig. 15)

Fig. 15.



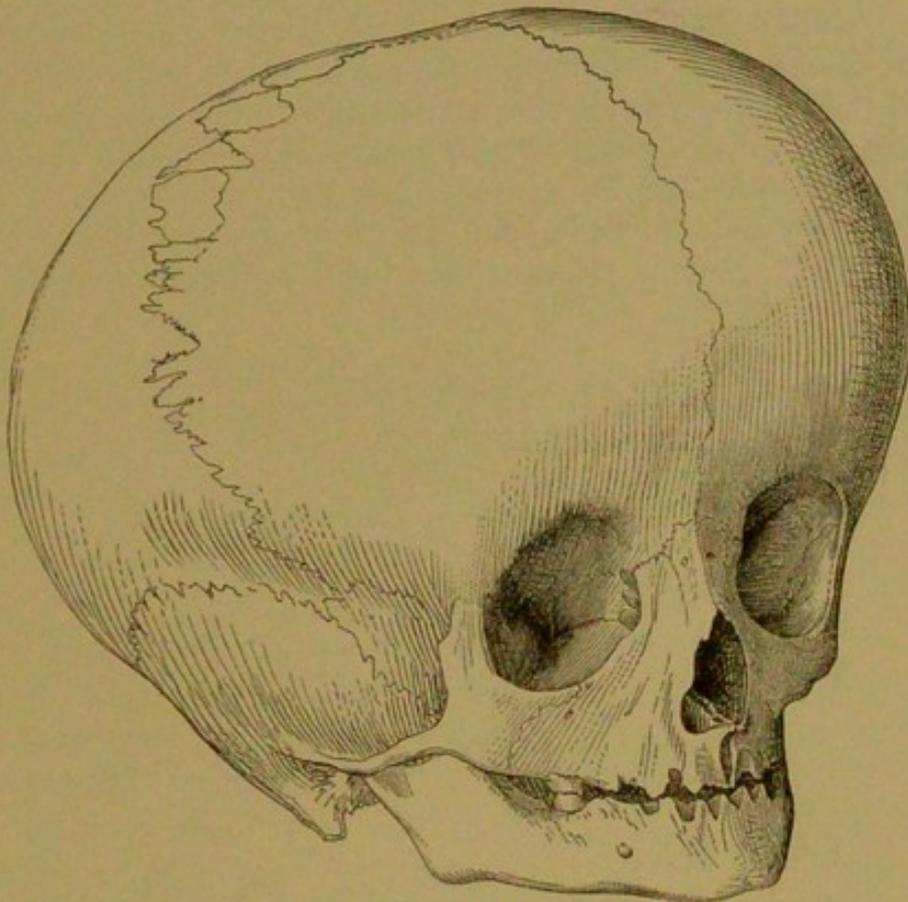

Hydrocephalischer Schädel eines Kindes. Schaltknochen in der Coronarnaht.

sind gewöhnlich mit Hydrocephalus verbunden (durch denselben hervorgerufen: Wasserköpfe).

2. In vielfachen Beziehungen wichtiger ist die Gestalt des Schädels, welche den mannichfachsten Veränderungen unterliegt. Bekanntlich wird in neuerer Zeit die Untersuchung der Rassenschädel lebhaft betrieben und besonders die Frage nach der Bedeutung der Lang- und Kurzköpfe viel erörtert. Man sollte deshalb nie unterlassen, auch darauf die Aufmerksamkeit zu richten und das Verhältniss des Längs- zum Querdurchmesser (Breitenindex) des Schädels zu bestimmen. Ein Verhältniss des Querdurchmessers zum Längsdurchmesser von 75—80 zu 100 wird als mittleres (mesocephaler Sch.) angegeben; ist der Querdurchmesser kleiner, dann ist der Schädel dolichocephal, ist er grösser, dann brachycephal**). Schädel mit einem Höhenbreiten-

*) Die Capacität der Schädelhöhle beträgt nach Welcker bei Männern im Mittel 1450, bei Frauen 1300 ccm.

***) Eine weitergehende Eintheilung ist folgende: Querdurchm. von 60—65 excl. Ultradolichocephalie; 65—70 Hyperdolichocephalie; 70—75 Dolichocephalie; 75—80 Mesocephalie; 80—85 Brachycephalie; 85—90 Hyperbrachycephalie; 90—95 Ultra-brachycephalie.

index (Breite = 100) von 70—75 heissen orthocephale, unter 70 platycephale, über 75 hypsicephale. Durch eine Linie von dem äusseren Gehörgange zum Boden der Nasenhöhle und eine zweite von der Mitte der Stirne nach dem Alveolartheil des Oberkiefers wird der Camper'sche Gesichtswinkel gebildet. Bei orthognaten Schädeln beträgt derselbe 80° , bei prognathen zwischen 65 und 80° . Von grösserer pathologischer Wichtigkeit ist das Verhältniss der beiden Seiten zu einander (Symmetrie). Asymmetrie bedingt die Schiefschädel (Plagiocephali). Interessant ist die, gewissermassen als compensatorische Krümmung der Schädelwirbel zu betrachtende, Asymmetrie des Schädels bei Verkrümmungen der Wirbelsäule. Die meisten pathologischen Schädelformen sind aber in anderer Weise entstanden, nämlich durch vorzeitige totale oder partielle Synostose von Schädelnähten.

Virchow gibt folgende Tabelle pathologischer Schädelformen:

1. Einfache Makrocephali:
 - a) Wasserköpfe, Hydrocephali,
 - b) Grossköpfe, Kephalones;
2. Einfache Mikrocephali, Zwergköpfe, Nannocephali,
3. Dolichocephali, Langköpfe;
 - a) Obere mittlere Synostose:
 - Einfache Dolichocephali (Synostose der Pfeilnaht),
 - Keilköpfe, Sphenocephali (Synostose der Pfeilnaht mit compensatorischer Entwicklung der Gegend der grossen Fontanelle);
 - b) Untere seitliche Synostose:
 - Schmalköpfe, Leptocephali (Synostose der Stirn- und Keilbeine),
 - Sattelköpfe, Klinocephali (Synostose der Scheitel- und Keil- oder Schläfenbeine);
4. Brachycephali, Kurzköpfe;
 - a) Hintere Synostose:
 - Diekköpfe, Pachycephali (Synostose der Scheitelbeine mit der Hinterhauptsschuppe),
 - Spitz- oder Zuckerhutköpfe, Oxycephali (Synostose der Scheitelbeine mit Hinterhaupts- und Schläfenbeinen und compensatorischer Entwicklung der vorderen Fontanellengegend);
 - b) Obere vordere und seitliche Synostose:
 - Flachköpfe, Platycephali (ausgedehnte Synostose von Stirn- und Scheitelbeinen),
 - Rundköpfe, Trochocephali (partielle Synostose von Stirn- und Scheitelbeinen in der Mitte der Hälfte der Kranznaht),
 - Schiefköpfe, Plagiocephali (halbseitige Synostose von Stirn- und Scheitelbeinen);
 - c) Untere mittlere Synostose:
 - Einfache Brachycephali (frühzeitige Synostose von Grund- und Keilbein).

Als Crania progenaea hat L. Meyer solche Schädel bezeichnet, bei welchen die hinteren Schädelpartien verkümmert, Scheitel- und Schläfenknochen sehr breit sind, der Oberkiefer vorspringt.

3. Die Farbe der Schädelausserfläche ist normal eine graue oder graugelbliche (wo Fettmark in der Diploe liegt) und wird nur wenig von Blutpunkten unterbrochen. Durch krankhafte Vorgänge im Knochen und im Periost kann sie in verschiedenen Abstufungen von roth erscheinen, oft fleckig; partielle citronengelbe Färbung durch gummöse

Bildungen; schmutzig grünlich gelbe oder schiefrige Färbung bei Osteomyelitis etc.

4. Die Consistenz des Knochens im ganzen erleidet seltener Veränderungen, von denen die wichtigste die bei kleinen Kindern auftretende Erweichung (Craniotabes, weicher Hinterkopf) ist, bei welcher der Knochen sich wie Pergament einbiegen lässt. Es ist dieses eine rachitische Störung, bei welcher schliesslich mehrfache Lücken, besonders in der Hinterhauptschuppe und in den Scheitelbeinen auftreten können (Fig. 16). Eine mehr oder weniger ausgedehnte Erweichung der Schädelknochen Erwachsener wird zuweilen durch infiltrirte Geschwülste (Canceroid, Sarkom) hervorgerufen.

Fig. 16.



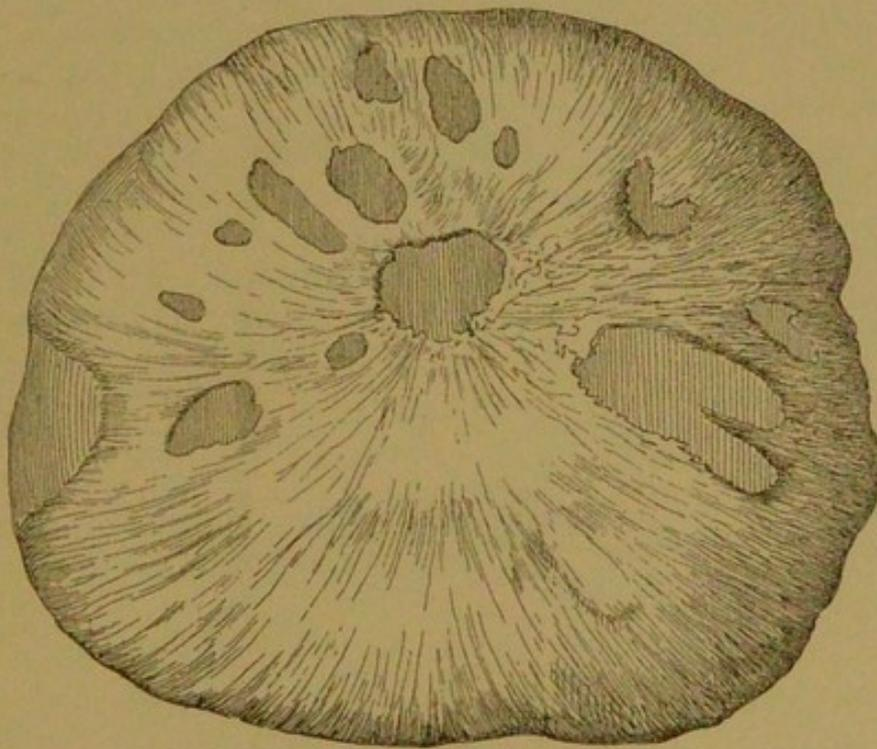

Craniotabes.

Mehrfache Durchlöcherung eines Scheitelbeins.

Wegen der vorher schon hervorgehobenen Bedeutung der Nähte für das Wachsthum und die Formbildung des Schädels sollen dieselben in jedem Falle untersucht werden. Eine Naht ist so lange als noch vorhanden anzusehen, als die feinen Zackenlinien derselben noch zu erkennen sind. Als Gegensatz zu der vorzeitigen Verknöcherung der Nähte findet sich öfter die Frontalnaht, welche etwa vom 5. Lebensjahre ab verschwunden sein soll, ganz oder zum Theil erhalten. Wenn sie bei Erwachsenen vorhanden ist, nimmt sie fast stets ihren Ursprung einige Millimeter nach rechts von dem vorderen Ende der Pfeilnaht. In den Nähten findet man oft in sehr grosser Zahl (bes. bei hydrocephalischen Schädeln, Fig. 15) kleine Knochenstückchen eingeschaltet

(Schaltknochen, Nahtknochen, an der Lambdanaht Worm'sche Knochen), die, wenn sie aus der selbständigen Verknöcherung einer Fontanelle hervorgegangen sind, Fontanellknochen heissen; eine Abtrennung der Spitze der Hinterhauptschuppe durch eine Naht, wie sie bei den alten Peruanerschädeln häufiger vorkommt, bedingt das Os Incae (Os epactale, interparietale). Nicht selten ist ein Schaltknochen zwischen Stirn-, Scheitel-, Schläfen- und Wespenbein, seltener und kein Zeichen niederer Rasse, ein Processus frontalis der Schuppe des Schläfenbeins, welcher sich zwischen Scheitel- und Wespenbein einschiebt.

b. Die besonderen Erkrankungen.

Von den besonderen Erkrankungen der Knochen sind nur einige dem Schädel eigenthümliche zu erwähnen. Zuerst die Atrophien, theils mechanische Druckatrophien (durch Geschwülste etc.), theils Involutionen (senile Atrophie, die zuerst an den Tubera parietalia eintritt und bis zur Defectbildung gehen kann), theils durch Knochenkrankungen bewirkt. Bei der äusseren Schädelatrophie sieht man an der Oberfläche viele Gefässlöcher und es erscheinen in Folge dessen die atrophischen Stellen als rothe Flecken.

Sehr häufig sind Knochenneubildungen der verschiedensten Form, doch darf man nicht alle Vorsprünge für Verdickungen halten,

Fig. 17.



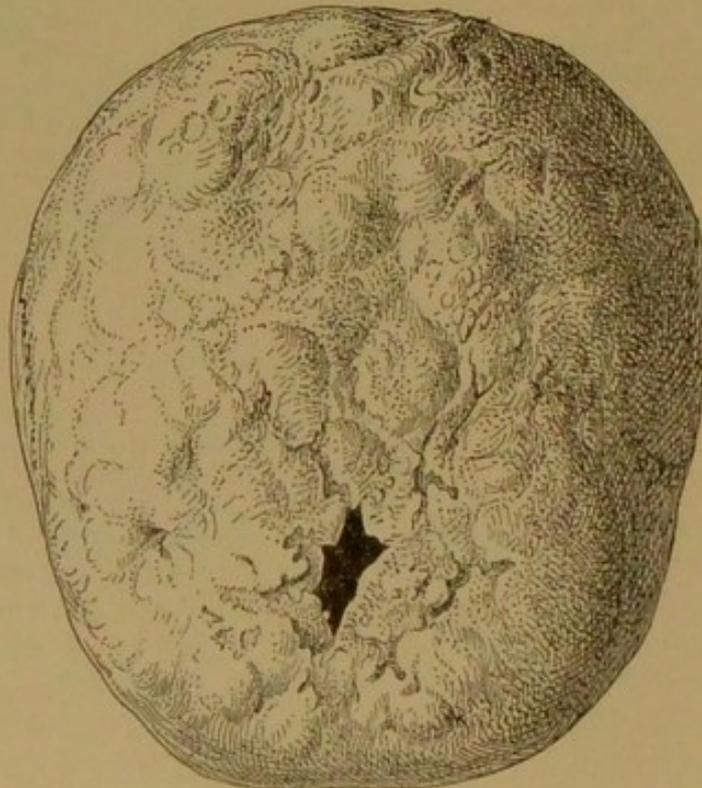

Ausheilende Schädel-syphilis, Perforation im Stirnbein $\frac{1}{2}$ n. Gr.

da der Knochen gleichzeitig stark verdünnt (atrophisch) sein und doch wie blasenartig vorgetrieben erscheinen kann (z. B. durch Arachnoidealzotten). Freilich ist auch dabei eigentlich eine Knochenneubildung vorhanden, denn einmal fertiger Knochen kann nicht mehr ausgedehnt werden, sondern es wird nur immer wieder von innen her Knochen resorbirt, von aussen apponirt. Eine unregelmässige äussere Hyperostose des Schädels findet sich in Verbindung mit mehrfachen unregelmässigen narbenartigen Defecten (Fig. 17) und ist dann mit grösster Wahrscheinlichkeit als eine syphilitische anzusehen. In frischen Fällen kann die Diagnose durch den Befund weicher gelber und grauer Massen zwischen den Hyperostosen gesichert werden. Necrosen des Schädeldaches können sowohl durch Syphilis wie durch Tuberkulose erzeugt werden.

Die in forensischer Beziehung so wichtigen Brüche des Schädels lassen sich in der Regel an der Innenfläche besser erkennen. In Bezug auf die blossen Infraktionen und Depressionen (Fig. 18), welche man auch geheilt zu Gesicht bekommt, ist zu beachten, dass die Veränderungen an der äusseren Glastafel eine geringere Ausdehnung besitzen, als diejenigen an der inneren. In Verbindung mit Brüchen und ohne solche können auch Trennungen der Knochen in den Nähten (Diastasen) vorkommen, die, wie



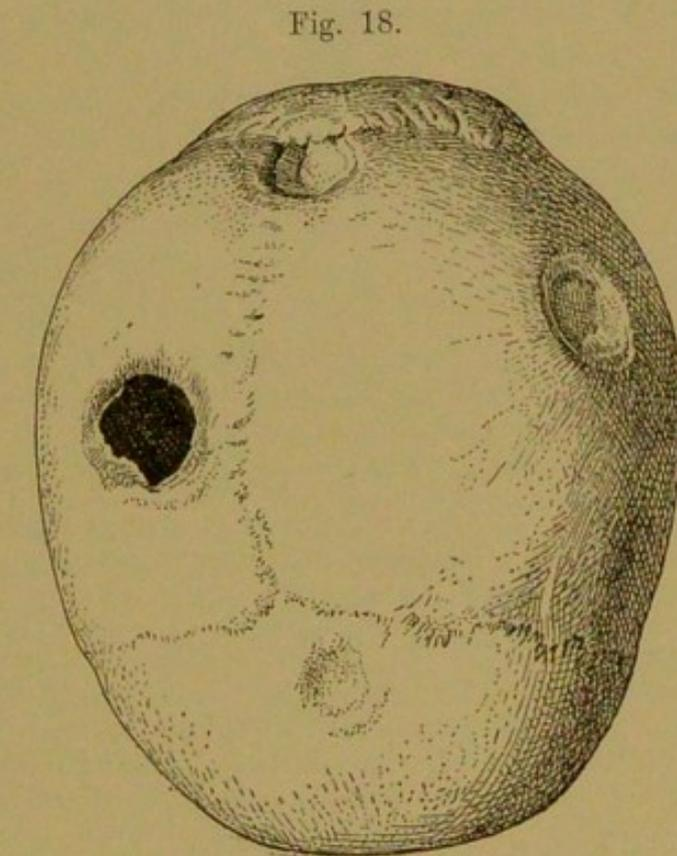

Depressionen verschiedenen Grades, geheilt.

Folge von Hammerschlägen. Am Stirnbein rundlicher oberflächlicher Defect, am linken Tub. pariet. und vor der Spitze des Occiput tiefe Depressionen, am rechten Scheitelbein grosser Lochdefect.

Fig. 19 beweist, mit Erhaltung der Ver-

Nachdem die Oberfläche untersucht ist*), wird nun ein Circulärschnitt von der Mitte der Glabella bis zur Eminentia occipitalis externa geführt, welcher die in dieser Richtung noch vorhandenen Weichtheile, besonders die Musculi temporales bis auf den Knochen durchtrennt, dann wird der letztere längs dieser Linie vorsichtig (damit das Gehirn nicht verletzt werde) am besten mit einer Blattsäge durchsägt. Man kann sich dabei die Arbeit dadurch sehr wesentlich erleichtern, dass

*) Der Bequemlichkeit wegen kann man in solchen Fällen, wo voraussichtlich am Schädeldach keine Veränderungen gefunden werden, schon vorher durch einen Diener das Durchsägen des Knochens bewerkstelligen lassen, aber auch dann sollte man die oben angegebenen Betrachtungen, besonders diejenigen, welche die Gestalt betreffen, anstellen, noch ehe man das Schädeldach entfernt.

Fig. 19.

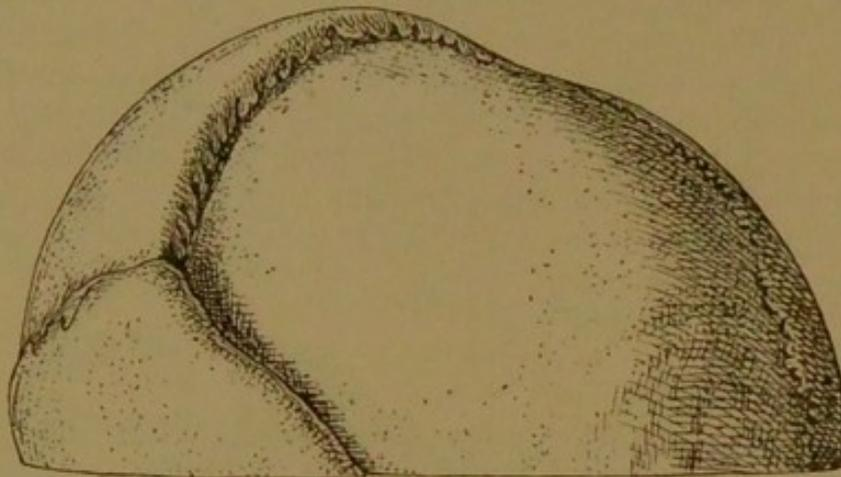

Geheilte Diastase der Sagittal- und Lambdanaht, Depression des Os pariet. dext. $\frac{5}{6}$ nat. Gr.

man nicht ganz durchsägt, sondern mit Hammer und Meissel den Rest absprengt; dies schützt auch am besten vor Verletzungen der Dura und des Gehirns. Freilich darf dies erst geschehen, wenn schon bis in die Tabula interna gesägt worden ist, damit man keine künstlichen Sprünge erzeugt. Wo Fracturen am Schädel zu erwarten oder auch nur möglich sind, darf nicht gesprengt, sondern nur gesägt werden. Wenn man jetzt den Meissel in die Sägefläche einführt und umdreht, so kann man in den meisten Fällen das Schädeldach mit Leichtigkeit entfernen. Geringere abnorme Adhäsionen zwischen Knochen und Dura mater, welche am häufigsten in der oberen Frontalgegend sitzen, kann man oft noch dadurch überwinden, dass man das Schädeldach nicht von vorn nach hinten, sondern umgekehrt von hinten nach vorn abzuheben versucht; sobald aber, wie es häufig genug vorkommt, stärkere Verwachsungen vorhanden sind, ist ein Entfernen des Knochens nur möglich in Verbindung mit der Dura, nachdem diese in der Richtung des Sägeschnittes und an ihrem Ansatz an der Crista galli, den man sich durch kräftiges Anziehen des Schädeldaches zugänglich machen muss, durchschnitten worden ist. Dieselbe Methode muss von vorn herein bei Kindern bis zum 7. Jahre angewendet werden, weil bei diesen die Dura noch als inneres Periost thätig ist und deshalb fest dem Knochen anhaftet*). Sind beide Theile abgenommen, so kann man nun fast stets die Dura, wenn auch nur mit Gewalt, abziehen und es wird dann die weitere Untersuchung der Theile in derselben Weise vorgenommen, wie bei der gewöhnlichen Methode. Gelingt das Abziehen auch dann noch nicht, so muss man auf die Betrachtung der inneren Knochen- und äusseren Duraoberfläche verzichten und den Sinus longitudinalis von innen her eröffnen.

Bei Neugeborenen und Embryonen kann man die Schädelöffnung auch in der Weise vornehmen, dass man, nach Eröffnung und Untersuchung des Sinus longitudinalis von oben her, die Nähte durchschneidet, die Schädeldeckknochen auseinanderdrückt und an der Stelle des gewöhnlichen Schnittes mit der Knochenscheere abschneidet. Etwaige Ossificationsspalten sieht man an solchen Schädeln am besten nach Entfernung des Periosts und der Dura mater, besonders nach dem Trocknen.

*) In vielen Fällen, besonders bei sehr weichen Kindergehirnen, kann man sich die Gehirnuntersuchung dadurch sehr vereinfachen, dass man nach Griesinger's Methode horizontal von vorn nach hinten mit dem Knochen zugleich das Gehirn durchsägt. Die Verletzungen, welche dasselbe dabei erleidet, sind nur gering und jedenfalls oft geringer als bei der anderen Methode.

3. Untersuchung des Knochens von innen.

Der Betrachtung der Oberfläche des Schädels folgt

a) diejenige der Durchschnittsfläche, bei welcher man auf die Dicke (im Ganzen 2—6 mm) wie auf das gegenseitige Verhältniss der einzelnen Theile (Tabula externa, Diploë, Tabula interna) sowie besonders auf den Blutgehalt der Diploë zu achten hat. Man muss bei dieser Untersuchung das Schädeldach auch bei durchfallendem Lichte betrachten, um an dem Grade des Durchscheinens und an der Färbung über die Dicke des Knochens überhaupt, über diejenige der Diploë und über ihren Blutgehalt im besonderen auch an anderen Stellen als an der Schnittfläche Aufschlüsse zu erhalten. Indem wegen der verschiedenen hier vorkommenden pathologischen Veränderungen auf das später bei den Extremitätenknochen zu Sagende verwiesen wird, sei hier nur noch auf die Wichtigkeit hingewiesen, welche der Färbung der Diploë zukommt. Wegen der geringen Ausdehnung, welche diese markführende Knochenmasse besitzt, könnten schwere entzündliche Affectionen (Osteomyelitis, besonders ichorosa) sehr leicht übersehen werden, wenn nicht die meist gelbgrünliche oder schieferige Färbung der Diploë darauf hindeutete.

b) Bei der Innenfläche des Schädeldaches hat man wieder zunächst auf die Gestaltung der Oberfläche (Juga cerebrialia, Hyperostosen, Exostosen etc., Impressiones digitatae, abnorme Vertiefungen [innere Atrophien] etc.) zu achten. In letzter Beziehung sind die selten fehlenden durch Arachnoidealzotten (Pachionische Granulationen) bewirkten und selbst bis zur Perforation gelangenden Gruben, welche in der Regel zu beiden Seiten des Sulcus longitudinalis liegen, wegen ihrer relativen Bedeutungslosigkeit hervorzuheben. Die Tiefe und Weite der Furchen für die Arteriae meningeae müssen ebenfalls beachtet werden, da sie z. B. durch innere Hyperostose vertieft werden können; doch darf man nicht vergessen, dass auch schon normaler Weise sehr beträchtliche Schwankungen in dieser Beziehung vorkommen. Bei einer allgemeinen oder doch über eine grössere Strecke ausgedehnten inneren Atrophie des Schädeldaches ist die Oberfläche desselben rauh (hier giebt das Gefühl besseren Aufschluss wie das Gesicht) und wie die mikroskopische Untersuchung der von ihr abschabbaren Massen ergiebt, mit grossen Riesenzellen (Osteoklasten) dicht besetzt. Häufig freilich bleiben diese an der Dura hängen, von wo man sie dann aber ebenfalls leicht durch Abschaben erhalten kann.

Von grosser Wichtigkeit ist die (normal graugelbe) Färbung der inneren Oberfläche, da oft durch sie allein das Vorhandensein von Veränderungen angezeigt wird. Das gilt besonders für die oft fleckige oder in Folge der häufig zahlreich vorhandenen feinen Gefässfurchen netzförmige kreideweisse Färbung, welche durch alle osteophytischen Neubildungen, die wegen ihrer geringen Dicke sonst vielleicht kaum zu bemerken wären, bewirkt wird (puerperales Osteophyt am Stirnbein etc.) —

Findet sich an irgend einer Stelle der inneren Schädeloberfläche anhaftendes geronnenes Blut, so muss immer der Verdacht einer Fractur entstehen und ist deshalb die betreffende Stelle daraufhin genau zu untersuchen.

4. Aeussere Untersuchung der harten Hirnhaut der Convexität.

a. Untersuchung der Haut selbst.

Nach Entfernung des Schädeldaches liegt nun die **harte Hirnhaut** vor, welche in Bezug auf ihre Dicke, ihren Spannungsgrad, ihre Farbe und ihren Blutgehalt untersucht wird. Von der Dicke hängt die grössere oder geringere Deutlichkeit ab, mit der die Pia-venen und die Gehirnwindungen (erstere bläulich, letztere gelblich-grau) hindurchschimmern; für gewöhnlich müssen diese überall zu sehen sein. Der Spannungsgrad ist nicht für alle Theile derselbe, indem die bei der jedesmaligen Lage der Leiche hinteren Theile des Gehirns stets die entsprechenden Theile der Dura gespannt erhalten; man muss deshalb die Prüfung immer an der höchst gelegenen Stelle vornehmen. Hier, also bei der gewöhnlichen Rückenlagerung über der Spitze der Frontallappen, soll man mit Leichtigkeit eine kleine Falte erheben können; ist dieselbe sehr gross und umfangreich, so kann man daraus auf eine Verkleinerung des Schädelinhaltes, ist sie gar nicht zu erheben, so lässt sich auf eine Vermehrung desselben (durch Blutergüsse, Hydrocephalus, Geschwülste, Abscesse etc.) schliessen. Die Farbe ist gewöhnlich grau, wird aber mit zunehmender Dicke eine immer mehr weisse. Blut pflegt in der Regel nur in den grösseren Gefässen, und zwar vorzugsweise in den Arterien vorhanden zu sein, welche als solche leicht durch ihre Lage zwischen zwei venösen Gefässen erkannt werden können. Aber auch wenn die kleinen Gefässe gefüllt sind, wird die Membran doch niemals sehr roth erscheinen, da sie überhaupt nur wenige Gefässe enthält. Auf dieser Gefässarmuth beruht es auch z. B., dass bei frischeren Verletzungen die Umgebungen der Wunde niemals stärker geröthet sind.

Blutungen zwischen Dura mater und Knochen, welche auch bei mangelnder Verletzung der Knochen traumatischen Ursprungs sein können, heissen *Haemorrhagiae extrameningeales*. Zu den häufigsten Erkrankungen, welche an der Aussenseite der Dura mater gefunden werden, gehören die ossificirenden Entzündungen (*Pachymeningitis externa ossificans*), welche sich an der Leiche durch festes Anhaften der Dura kennzeichnen. Beim gewaltsamen Abziehen derselben bleiben bald hier, bald da fibröse Fetzen am Knochen hängen, die man nicht etwa für neugebildete Pseudomembranen (wie an den serösen Häuten) halten darf, da es zurückgebliebene Theile der Dura selbst sind. Von anderen Entzündungsformen kommen die eiterigen (*Pachymening. ext. purulenta*) an der convexen Oberfläche seltener vor, in der Regel nur nach Traumen mit oder ohne

Knochenverletzung. Die Dura erscheint verdickt, getrübt, gelblich gefärbt und mit einem dünnen Eiterbelag versehen — niemals werden grössere Eitermengen gebildet.

Die spezifische syphilitische Entzündung (*Pachymeningitis ext. gummosa*) tritt meist in Verbindung mit ähnlichen Veränderungen am Knochen auf. Die Gummata haben frisch eine gelbgraue Farbe und gallertartige Beschaffenheit; ältere zeigen diese nur an der Peripherie, während im Innern unregelmässig gestaltete hellgelbe Massen erscheinen. An Zupfpräparaten erkennt man in den frischeren Massen zahlreiche runde und spindelförmige Zellen, in den gelben älteren aber zahlreiche necrotische und verfettete Zellen und fettigen Detritus. — Tuberkulöse Entzündung ist selten und nur bei ähnlichen Erkrankungen der Knochen vorhanden.

Die eigentlichen Geschwulstbildungen der Dura sollen später im Zusammenhange besprochen werden, ich mache deshalb hier nur noch auf die kleinen, grauen, oder graurothen, aus mehreren rundlichen Abtheilungen bestehenden Wucherungen aufmerksam, welche sich so häufig in der Nähe des Sinus longitudinalis und meistens dem vorderen Ende der Pfeilnaht entsprechend vorfinden, die anscheinend aus der Dura hervorgewachsen sind, in der That aber der Pia mater angehören (*Pacchionische Granulationen, Arachnoidealzotten*).

b. Untersuchung des Längsblutleiters.

Es folgt nun die Eröffnung des Längsblutleiters (*Sinus longitudinalis*), dessen obere Wand mit 2 Fingern der linken Hand in der Querrichtung angespannt und dann von aussen nach innen mit parallel der Oberfläche gehaltenem Messer durchschnitten wird. Zu untersuchen ist hier der Inhalt, welcher bald fehlt, bald aus flüssigem oder in verschiedener Weise frisch geronnenem Blute besteht. *Arachnoidealzotten* sind oft genug auch durch die untere Wand des Sinus hindurchgewachsen und ragen frei in die Lichtung hinein, ohne irgend welche weiteren Störungen zu verursachen. Beim späteren Abziehen der Dura reissen sie leicht ab und sehen dann wie Erzeugnisse der Dura aus, während sie bei vorsichtigem Präpariren mit der Pia in Verbindung bleiben, so dass in dem Sinus an der entsprechenden Stelle ein Loch entsteht, ein Verhältniss, welches auch an anderen Stellen der Dura mater vorkommen kann.

In seltenen Fällen enthält der Längsblutleiter einen mehr oder weniger entfärbten und der Wandung anhaftenden, festen oder auch, besonders central, erweichten alten Pfropf, einen *Sinusthrombus*, welcher hier am häufigsten bei Kindern und in Folge von allgemeinen Störungen der Blutströmung (*marantische Thrombose*) vorkommt, während an dem Sinus transversus mehr *phlebitische Thrombosen* (z. B. bei Caries des Felsenbeins) und diese bei Erwachsenen sich finden. Die Thrombose beginnt in der Regel in den unregelmässigen seitlichen Ausbuchtungen des Sinus (den *Parasinoidalräumen*), in welche auch

die meisten Arachnoidealzotten hineinragen und regelmässig die Diploëvenen einmünden; sie kann sich auf die Pia-venen weiter erstrecken.

5. Untersuchung der harten Hirnhaut der Convexität von innen.

Nun hebt man die Dura mater an der rechten Seite in der Nähe des Sinus in einer Falte hoch, schneidet die vordere Fläche ein, fasst den oberen Schnitttrand, zieht ihn senkrecht von dem Gehirn ab und durchtrennt die Dura entsprechend dem Sägeschnitte im Knochen von der Sichel an bis wieder zu derselben. Am sichersten vermeidet man dabei Verletzungen des Gehirns, wenn man die Durchtrennung mit der Scheere macht; will man das Messer benutzen, so muss man dasselbe parallel der Oberfläche halten und die Dura von aussen nach innen durchtrennen. Die so abgetrennte Hälfte wird über das Gehirn zurückgeschlagen und auf der anderen Seite ausgebreitet, so dass man die ganze Innenfläche mit Bequemlichkeit übersehen und untersuchen kann. Sollten sich bei dem Zurückschlagen Verwachsungen zwischen der harten und weichen Hirnhaut zeigen, so werden dieselben durchschnitten oder, wenn es sich um flächenhafte Verbindungen handelt, ungeschnitten, so dass hier die Dura mit Pia und Gehirn in Verbindung bleibt.

a. Allgemeine Verhältnisse.

Die Farbe der Innenfläche ist wie diejenige der äusseren bald grau, bald mehr weiss. Eine häufigere Veränderung ist eine hellere oder dunklere braune Färbung, welche bald über grössere Strecken zerstreut, bald auf kleinere Herde beschränkt ist, fast immer aber in Form von kleineren oder grösseren Fleckchen oder Streifen auftritt (Pigmentbildung aus Hämorrhagien). Am häufigsten wird die Eigenfarbe der Haut durch Blut verändert, sei dies nun ausserhalb oder innerhalb von Gefässen vorhanden. Um den letzteren Zustand richtig beurtheilen zu können, muss man wissen, dass die Dura normal nur dünne und zu einem grossmaschigen Netz verbundene Gefässe enthält, so dass man also in jedem Falle, wo sich ein dichtes Geflecht breiterer Gefässe vorfindet, auf Gefässneubildung schliessen kann. Die Hämorrhagien sind bald mitten in dem Gewebe der Haut gelegen (intrameningeale), bald an der inneren Oberfläche derselben, wo sie die verschiedenste Grösse von Punktform bis Handgrösse erreichen können. Sehr wichtig ist immer die Frage, ob die Blutungen frei auf der Oberfläche liegen (intermeningeale) oder ob sie gegen die Pia durch eine Membran abgeschlossen sind (Haematoma durae matris). Bei den kleineren Blutungen ebenso wie bei den Vascularisationen und den braunen Pigmentirungen ist nachzusehen, ob sie im alten Gewebe der Dura oder in einer neugebildeten Haut enthalten sind. Es kann in dieser Beziehung schon die Beschaffenheit der Oberfläche einigen Aufschluss gewähren, indem die für gewöhnlich glatte und spiegelnde Fläche, wenn Auflagerungen vorhanden sind, oft uneben und matt glänzend erscheint. Eine völlige Sicherheit kann man aber nur dadurch erhalten, dass man mit dem Messer schabend über die Oberfläche hinfährt, wobei eine vorhandene Auflagerung mit Leichtigkeit entfernt werden kann.

Auch abgesehen von vorhandenen Auflagerungen kann die Innenfläche ihren gewöhnlichen feuchten Glanz verloren haben (aber mit Erhaltung ihrer Glätte), nämlich dann, wenn durch irgend eine Ursache (Hämorrhagien, Hydrocephalus, Geschwülste, Abscesse) das Volumen des Gehirns vergrößert und also ein centrifugaler Druck auf die Dura ausgeübt worden ist, welcher alle Flüssigkeit von der Innenfläche verdrängt. Eine stärkere Anfeuchtung und besonders das Vorhandensein wirklich freier Flüssigkeit an der Innenfläche ist künstlich erzeugt, indem aus der verletzten Pia Liquor cerebrospinalis ausgetreten ist.

b. Die einzelnen Erkrankungsformen.

Unter den Erkrankungen, welche an der Dura-Innenfläche ablaufen, sind:

1. die **entzündlichen** wegen ihrer grossen Häufigkeit die wichtigsten. Eiterige Entzündung (*Pachymeningitis interna purulenta*) ist wie an der Aussenfläche selten und nach dem dort Gesagten zu beurtheilen, was auch für die häufigere ossificirende Form (*Pachymening. int. ossificans*) gilt, als deren Folge an allen möglichen Stellen, besonders gern aber an dem Sichelfortsatz, flache, unregelmässige, zackige Knochenstücke (*Dura-mater-Knochen*) erscheinen. — Der Innenfläche der Dura mater eigenthümlich sind jene Entzündungsformen, welche, mit der Ausschwitzung einer fibrinösen Masse beginnend (*Pachym. int. fibrinosa*), vielleicht auch im Anschluss an eine primäre Blutung, eine bindegewebige Haut (*Pachym. int. productiva*) erzeugen, die, je nach der Stärke und Dauer der Veränderung dünner oder dicker, der Oberfläche der Dura anhaftet, aber meist leicht von ihr abgezogen werden kann. In dieser Haut finden sich neugebildete Gefässe (*Pachym. int. vasculosa*), häufig auch Blutungen (*Pachym. int. haemorrhagica*) und Pigmentirungen (*Pachym. int.*

Fig. 20.



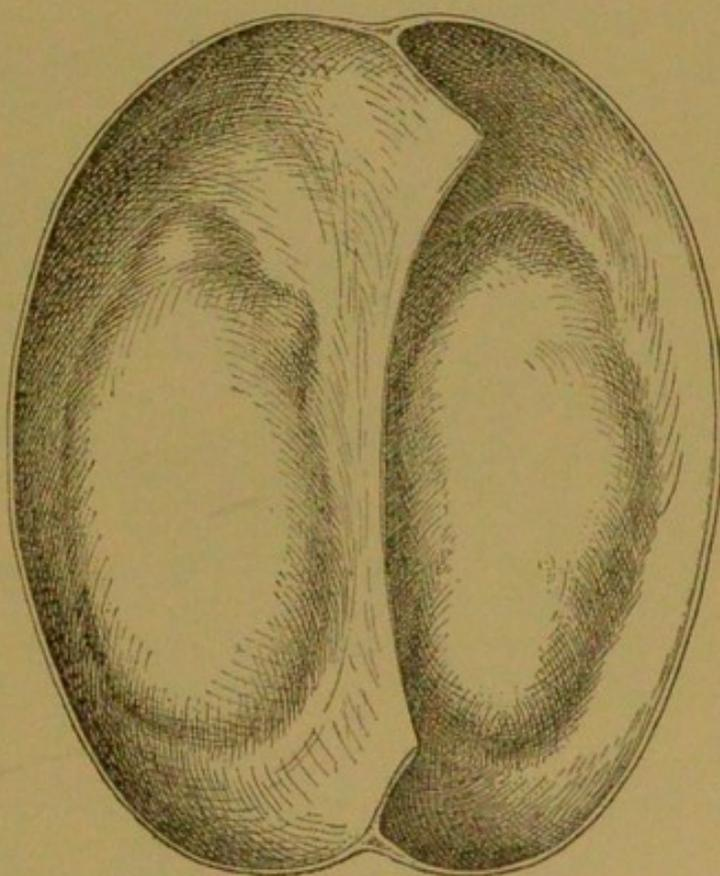

Doppelseitiges Hämatom der Dura mater. Flächenansicht.

pigmentosa), welche in der angegebenen Reihenfolge auseinander hervorgehen. Seltener erreichen die Blutergüsse in die neugebildete Haut eine beträchtlichere Grösse, so dass sich Blutbeulen (Haematoma durae matris) bilden (Fig. 20), welche tiefe Eindrücke an der Gehirnoberfläche zu erzeugen vermögen.

Fig. 21.

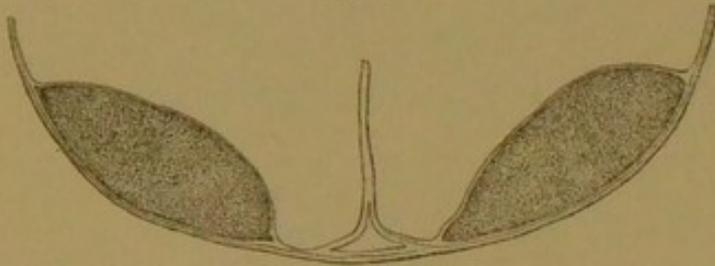

Doppelseitiges Hämatom der Dura mater. Frontalschnitt.

Auf einem frontalen Durchschnitt (Fig. 21) überzeugt man sich leicht, dass die pachymeningitische Membran am Rande der Hämatome sich in 2 Blätter spaltet, zwischen welchen das Blut gelegen ist.

Die mikroskopische Untersuchung dieser verschiedenen Zustände ist sehr einfach, da man nur die fibrinösen Auflagerungen oder die bindegewebigen Membranen abzuschaben bzw. abzuziehen und in einem

Fig. 22.



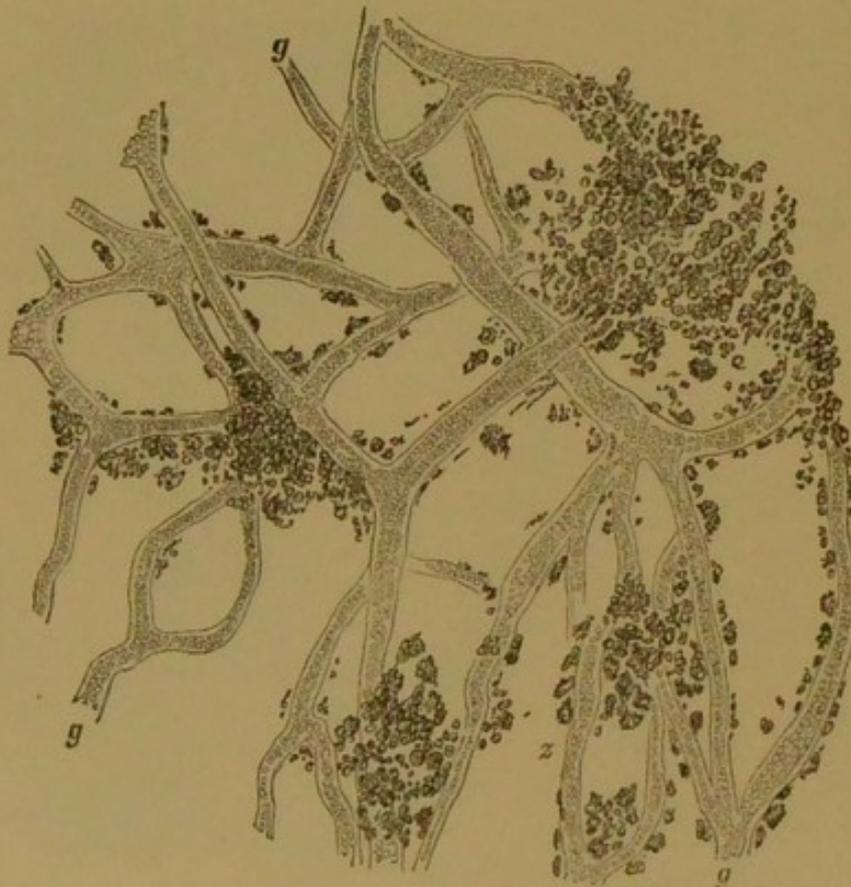

Stück einer ausgebreiteten pachymeningitischen Membran.

g die Blutgefässe, von Pigmentmassen umsäumt. Bei z die hellen Kernstellen in den Pigmenthäufchen (Pigmentkörnchenzellen) zu sehen.

Tropfen Salzwasser auszubreiten braucht. Man kann sich leicht überzeugen, dass die Membranen aus Zellen und Fasergewebe bestehen —

je zellenreicher sie sind, desto jünger sind sie auch. Die Blutgefässe, welche oft in sehr grosser Zahl vorhanden sind, zeichnen sich durch ihre im Verhältniss zu der dünnen, fast nur aus dem Endothelhäutchen bestehenden Wandung sehr grosse Lichtung aus. Sucht man sich zur Untersuchung eine braun gefärbte Stelle aus (Fig. 22), so erscheinen als Ursache der Färbung in Haufen angeordnete kleinere und grössere klumpige oder (seltener) krystallinische Pigmentmassen (rhombische Hämatoidintafeln) von rothbrauner oder auch hellrother Farbe*). Dieselben sind hauptsächlich um die Gefässe herum zu finden, welche meistens von schmalen Pigmentzügen eingescheldet sind, woraus man schliessen kann, dass das Pigment wesentlich aus diapedetischen Blutungen hervorgegangen ist. Das Pigment liegt grösstentheils in Zellen eingeschlossen, deren Kernstelle als heller Fleck vielfach deutlich hervortritt. Der Zellengehalt der Membranen ist sehr wechselnd, in den stark pigmentirten Häuten geringer. In diesen pflegt auch der Gefässreichthum durch Schwund zahlreicher Capillaren abzunehmen. In dem Bindegewebe sieht man vielfach vereinzelt, oft aber auch zu mehreren zusammenliegende geschichtete Kalkkörperchen (Sandkörnchen). — Um den Zusammenhang der Gefässe in der neuen Haut mit den alten Dura mater-Gefässen, sowie überhaupt die räumlichen Beziehungen der Membran zu der Dura mater zu untersuchen, werden Querschnitte durch die ganze Dicke der gehärteten Häute gemacht. Zum Schneiden kann man dieselben zwischen Amyloidleber einklemmen oder in Einbettungsmasse einschliessen.

Aus einem Haematoma kann ein Hygroma durae matris hervorgehen, wenn nach Resorption resp. Umwandlung der specifischen Bestandtheile die Höhle des Hämatoms sich mit seröser Flüssigkeit füllt.

Adhäsive Entzündungen wie an den serösen Häuten kommen an der Dura selten vor und sind dann meistens syphilitischer Natur, besonders wenn ausgedehntere Verwachsungen zwischen Dura und Pia vorhanden sind. Ich würde nicht noch besonders daran erinnern, dass eine normale Verbindung zwischen Dura und Pia überall da bestehen muss, wo die Piavenen in den Sinus longitudinalis münden, wenn ich nicht aus Erfahrung wüsste, wie leicht dies Verhältniss von Anfängern vergessen wird. Leichter könnten jene Gefässe Verwechslungen mit entzündlichen Adhäsionen herbeiführen, welche zuweilen abnormerweise

*) Haematoïdin ist eisenfrei, das körnige Pigment theils eisenhaltig (Haemosiderin), theils nicht. Den Eisengehalt kann man nachweisen: 1. 5—20 Minuten in frisch bereitete Lösung von Schwefelammonium, bis schwarzgrüne Färbung eingetreten ist, rasches Abspülen in Wasser, absol. Alkohol, Origanumöl, Balsam; Haemosiderin ist schwarz oder schwarzgrün gefärbt; 2. Vorfärbung mit Lithioncarmin, Auswaschen in Wasser, 2—6 St. in 2proc. Ferrocyankaliumlösung, 6—12 St. in 1proc. Salzsäure-Alkohol, Abspülen in Wasser, absol. Alkohol, Origanumöl, Balsam, oder zu einem Uhrsälchen voll 2proc. Ferrocyankaliumlösung 1 Tropfen reiner Salzsäure; Färbung innerhalb weniger Sekunden; statt Vorfärbung mit Lithioncarmin kann man auch eine Nachfärbung mit Alauncarmin machen; eisenhaltiges Pigment ist blau. Eisenfreies Pigment nimmt in Methylenblau eine grünblaue Färbung an, eisenhaltiges nicht.

schon in einiger Entfernung von dem Sinus an die Dura mater herantreten und in ihr bis zum Sinus weiter verlaufen, doch wird der leicht zu führende Nachweis der Gefässnatur dieser Stränge vor Irrthümern schützen.

Von den tuberkulösen Entzündungen der Dura mater der Convexität gilt das bei der Aussenfläche Gesagte; sie sind selten, fast immer fortgeleitet und führen fast nie zur Bildung grösserer Käsemassen. Sobald man diese findet, kann man in der Regel annehmen, dass man es mit gummösen Bildungen zu thun hat. Diese sind dann oft mit der Pia verwachsen und mit Veränderungen des Gehirns verbunden. In der Umgebung der gummösen Bildungen findet sich immer eine chronische Pachymeningitis mit den früher geschilderten Eigenschaften (fibrinös, hämorrhagisch etc.).

2. Geschwülste kommen an der Dura in verschiedener Form zur Beobachtung. Als primäre Geschwülste sind Sarcome zu nennen, welche meistens spindelförmige Zellen enthalten, eine beträchtliche Grösse erreichen und sogar den Knochen durchbrechen können (*Fungus durae matris*). Manchmal tritt die Sarcomentwicklung unter dem Bilde einer Entzündung (*Pachymeningitis interna sarcomatosa*) auf, wobei dann leicht das oder die kleinen Geschwulstknötchen zu übersehen sind. Carcinome kommen nur secundär, sei es metastatisch oder durch Fortleitung, vor; auch sie können als *Pachymeningitis int. carcinomatosa* auftreten. Eine eigenthümliche Geschwulst, welche nur aus grossen, platten Zellen zusammengesetzt ist, die sich oft zu Schichtungskugeln zusammenlagern, ist früher allgemein als Epitheliom der Dura beschrieben, in neuerer Zeit aber als Endotheliom bezeichnet und von einer Wucherung der Endothelzellen der Dura abgeleitet worden.

6. Untersuchung der weichen Hirnhaut der Convexität.

An die Untersuchung der Innenfläche der Dura mater der rechten Seite schliesst sich sofort diejenige der entsprechenden Pia mater.

a. Allgemeine Verhältnisse.

Die *Pia mater* ist eine dünne, farblose Haut, deren Grössenverhältnisse einmal dadurch geändert werden können, dass in ihren Maschenräumen sich Flüssigkeiten (Blut, Oedemflüssigkeit, Eiter) ansammeln, dann aber auch durch eine Verdickung der Bälkchen des Gewebes selbst, die nun deutlich als graue oder weisse Streifen erkannt werden können. Sehr häufig sind beide Veränderungen (besonders das Oedem und die Verdickung) mit einander verbunden. Mit diesen Veränderungen, das einfache Oedem ausgenommen, tritt auch eine Färbung der Pia auf: grau oder grauweiss durch die Verdickung der Bälkchen, gelb durch Eiter, roth durch Blut etc. Wie an der Dura so ist auch hier der Feuchtigkeitsgrad der Oberfläche zu beachten,

da eine sehr trockene Oberfläche wie dort auf vorhandenen, vom Gehirn ausgehenden abnormen Druck schliessen lässt.

Bei der Beurtheilung des Blutgehaltes der Pia darf nicht vergessen werden, dass die Vertheilung des Blutes sehr wesentlich von der Lagerung des Leichnams abhängt, und dass die gewöhnliche starke Füllung der grösseren Venen in den hinteren Theilen hauptsächlich auf Hypostase zurückzuführen ist. Es ist eine leicht zu bestätigende Erfahrung, dass Anfänger sehr geneigt sind, Hyperämien zu diagnosticiren, wo gar keine sind. Man sollte sich deshalb nicht mit dem allgemeinen Eindruck begnügen, sondern die Gefässe und Gefässchen einzeln verfolgen und nachsehen, ob sie ununterbrochen oder nur streckenweise Blut enthalten, ob sie prall gefüllt (rund) sind oder nur wenig u. s. w. Was die Erkennung der Gefässarten angeht, so kann man sich im allgemeinen merken, dass die grösseren Arterien in der Tiefe der Furchen, die Venen aber an der Oberfläche verlaufen. In zweifelhaften Fällen wird man oft (hier wie anderwärts) durch Weiterschieben des Blutes nach grösseren Gefässen den Charakter derselben leichter bestimmen können. Capillargefässe sind überhaupt mit blossem Auge nicht zu sehen, und es ist deshalb die Annahme einer Capillarhyperämie nur da zulässig, wo man die rothen Flecke nicht in einzelne rothe Streifen (meistens kleine Venen) auflösen kann. — Eine Thrombose der grösseren Venen kommt secundär bei Sinusthrombose vor.

b. Die einzelnen Erkrankungsformen.

1. Die **Blutungen** der Pia mater finden entweder auf der Oberfläche statt (*Haemorrhagiae intermeningeales*) oder in dem Maschenwerk der Pia s. *Arachnoides* selbst (*H. arachnoideales* oder, wenn man die oberste Platte der Pia als *Arachnoidea* bezeichnet, *subarachnoideales*). Die ersten stammen naturgemäss nicht immer aus der Pia, sondern auch, wie bereits erwähnt, von der Dura. Sehr wichtig sind besonders in gerichtsärztlicher Beziehung die tödtlichen intermeningealen Blutungen, welche gelegentlich bei Neugeborenen durch Ruptur der grossen Piavenen an ihrem Uebergange in den Sinus in Folge sehr starker Uebereinanderschubung der Deckknochen zustande kommen. In Bezug auf die Beurtheilung der Blutungen überhaupt mag noch bemerkt werden, dass das Geronnensein des Blutes zu dem Schlusse berechtigt, dass die Blutung während des Lebens entstanden sei; doch ist zu beachten, dass während der Section durch Mischung flüssigen Blutes mit *Liquor cerebrospinalis* ein blutiges Coagulum entstehen kann. Flüssigkeit des Blutes spricht durchaus nicht nothwendig für postmortalen Austritt, besonders nicht, wenn es nicht frei ergossen, sondern in die Pia infiltrirt ist.

2. Die **Entzündungen**. Die häufigste von allen Entzündungen der Pia mater ist die *Leptomeningitis (Arachnitis) chronica fibrosa*, welche aus der Verdickung, weisslichen Färbung und Trübung der Haut und der in der Regel damit verbundenen ödematösen Schwellung diagnosticirt werden kann. Die ödematöse Infiltration zeigt sich vorzugs-

weise an den Furchen, wo die Haut die grösste Dicke besitzt; während die unveränderte Pia sich den Gehirnwindungen innig anlegt und ihnen in die Furchen hinein folgt, geht die oberste Schicht (Arachnoidea) der ödematösen Haut glatt von einer Windung zur andern über die Furchen hinweg; bei sehr starkem Oedem wird sie sogar von der Oberfläche der Windungen durch die Flüssigkeit abgedrängt. Die ödematöse Infiltration tritt nicht immer gleichmässig auf, sondern zuweilen in Form von Blasen (Oedema cysticum, Hydrops multilocularis). Als drittes Erzeugniss der chronischen Entzündung sind die schon eingemal erwähnten Arachnoidealzotten zu nennen, welche zwar als normale Gebilde vorkommen, aber doch bei der chronischen Arachnitis in der Regel eine besonders hohe Zahl und beträchtlichere Grösse erreichen. Es sind warzige, graue Auswüchse, welche haufenweise längs der grossen Längsspalte (oder auch weiter nach aussen) sitzen und sich mikroskopisch aus bindegewebigen papillären Massen zusammengesetzt erweisen, die an ihrer Oberfläche mit einem Endothelhäutchen bedeckt sind. Sie setzen die serösen Bahnen des Gehirns und der Pia mater mit den Sinus und parasinoidalen Räumen (Lacunen) in Verbindung und pflegen bei Säufern und vielen Geisteskranken besonders zahlreich und gross zu sein. Eine vierte Veränderung, welche bei Säufern sehr regelmässig anzutreffen ist, ist eine Erweiterung und starke Schlingelung besonders der mittelgrossen Venen. Selten finden sich in der Pia mater kleine Knochenplättchen, wie sie als etwas häufigerer Befund bei der Rückenmarkshaut erwähnt worden sind. Nach Virchow hat man eine Meningitis chron. superficialis und profunda zu unterscheiden, welche letztere durch ihre nahe Beziehung zu den in die Gehirnrinde eintretenden Gefässen die wichtigere ist und zu einer Entzündung der Gehirnssubstanz selbst (Meningo-encephalitis, s. Gehirn) führen kann.

Manche ganz acut verlaufende Entzündungen der Pia (bei Sonnenstich, manchen Gelenkrheumatismen etc.) geben ausser einer Hyperämie und etwas Oedem keinen weiteren anatomischen Befund, in der Regel ist aber die acute Arachnitis eine eiterige (Arach. suppurativa) mit mehr oder weniger reichlicher Beimischung von Fibrin zu dem Exsudat. Sie ist die wichtigste und häufigste Entzündungsform der convexen Gehirnoberfläche (Meningitis convexa). Man erkennt sie an der Infiltration des Maschengewebes der Pia mit eiterig-fibrinösen Massen und an der damit verbundenen weissgelben oder rein gelben (rein eiterigen) Färbung. Der Eiter sammelt sich in der Regel um die grösseren Venen herum an, wohl weil hier der meiste Raum für ihn ist, und es entsteht dadurch ein sehr zierliches Bild, indem die blauen Gefässe von schmälern oder breiteren gelben Säumen eingefasst erscheinen. Bei stärkerer Anhäufung des Eiters in den oberen Schichten werden sehr bald die Gefässe gänzlich durch denselben verdeckt. Eine auf eine kleinere Strecke beschränkte eiterige Entzündung erregt immer den Verdacht traumatischer Entstehung.

3. Infectiöse Granulome. Eine ausgedehntere tuberkulöse Entzündung der convexen Oberfläche ist seltener und meistens nur der Aus-

läufer einer Basilar meningitis, bei deren Besprechung genauere Angaben gemacht werden sollen. Umschriebene tuberkulös-entzündliche Processe schliessen sich ebenso wie syphilitische an gleiche Veränderungen des Gehirns an. Dasselbe gilt

4. von den **Geschwülsten**, welche deshalb bei dem Gehirn mitbetrachtet werden sollen.

5. Von **Schmarotzern** ist nur der **Cysticerken** Erwähnung zu thun, welche bald in frischem Zustande, als erbsen- bis haselnussgrosse Blasen, bald in abgestorbenem, als kleinere oder grössere gelbweisse, verfettete und verkalkte Knötchen gefunden werden. Die frischen Cysticerken lassen im Innern der mit wasserklarer Flüssigkeit gefüllten Blase ein etwa hirsekorngrosses, bewegliches, weisslich gefärbtes Gebilde erkennen, den Kopf des Thieres, an welchem man schon mit Lupenvergrösserung den Hakenkranz und die vier seitlichen Saugnäpfe sehen kann. Aber auch in den abgestorbenen Thieren lassen sich noch durch Zerzupfen und Zerdrücken auf dem Objectträger, bei Verkalkung mit Hülfe von Salzsäure (zur Auflösung der Kalksalze) wenigstens die grossen mit breiter Basis versehenen Haken nachweisen, wodurch die Diagnose vollständig gesichert wird. Die Finnen bewirken sehr häufig Eindrücke an der Gehirnoberfläche, ja selbst totale umschriebene Atrophie der Rindensubstanz.

Nachdem so die rechte Seite untersucht worden ist, macht man vorn links neben der Sichel an einer aufgehobenen Falte einen kleinen Einschnitt und durchtrennt weiter mit der Scheere oder fasst das Messer wie einen Geigenbogen, aber mit nach oben gerichteter Schneide und trennt so, indem man wie auf der rechten Seite mit der freien Hand die Dura stark vom Gehirn abzieht, von innen nach aussen die linke Hälfte bis wieder zur Sichel hin, schlägt die Dura zurück und untersucht wie auf der anderen Seite, wobei man nicht versäumen darf, besonders bei der Beurtheilung des Blutgehaltes die beiden Seiten mit einander zu vergleichen. Darauf fasst man die beiden Theile der Dura mit der linken Hand und zieht dieselben stark nach oben und hinten, damit sich der Ansatz der Sichel an der Crista galli straff anspannt. Jetzt führt man das Messer mit nach vorn gerichteter Schneide parallel der Sichel an ihrer linken Seite bis zum Siebbein, wendet die Schneide nach rechts, durchtrennt den Ansatz, bringt das Messer wieder in parallele Stellung zur Sichel und zieht es so heraus. Wenn man nun die Dura kräftig nach hinten zieht, kann man die Pia venen an ihrer Eintrittsstelle abschneiden und so das Gehirn bis zum Tentorium ganz frei machen.

7. Herausnahme des Gehirns.

Um das Gehirn herauszunehmen, legt man die zusammengelegten Finger der linken Hand unter die Stirnlappen, zieht dieselben leicht nach hinten und durchschneidet der Reihe nach sämtliche von der Basis abgehenden Nerven und die abresp. zugehenden Gefässe, wobei man am besten das Messer immer von innen nach aussen (gegen den Knochen) schneiden lässt. Sobald man bis zum Tentorium gekommen ist, setzt man die Klinge senkrecht an seinem rechten vorderen Ende an und durchschneidet es, indem man sich immer hart am Knochen hält, in kurzen sägenden Zügen soweit nach hinten als möglich. Dasselbe geschieht auf der linken Seite, indem man zugleich mit der linken Hand die zurücksinkenden Hemisphären von hinten her stützt, damit an der Basis keine Zerreiassungen eintreten. Nachdem darauf auch noch die letzten abtretenden Nerven durchschnitten sind, führt man das Messer an der vorderen Wand des Wirbelkanales mit nach einer Seite gerichteter

Schneide möglichst weit in denselben hinein, durchsticht unter gleichzeitiger starker Hebung des Messergriffes das Rückenmark und zieht das Messer mit nach aussen und hinten gerichteter Schneide heraus, wobei man besonders darauf zu achten hat, dass die ganz an der Seite der Hinterwand verlaufende Arteria vertebralis mit durchschnitten wird^{*)}. Darauf führt man das Messer abermals ein, die Schneide nach der anderen Seite gerichtet und verfährt ebenso^{**)}. Wenn man jetzt, indem fortwährend die linke Hand von unten her die Hemisphären stützt, mit der rechten Hand das kleine Gehirn so umgreift, dass der Zeigefinger auf die linke, die drei übrigen auf die rechte Hemisphäre und also die Medulla oblongata zwischen Zeige- und Mittelfinger zu liegen kommt, so kann man das Gehirn vollständig aus dem Schädel herausheben, wobei sofort auf die etwaige Anwesenheit eines ungehörigen Inhaltes am Schädelgrunde zu achten ist. Auch ist es rathsam, schon vor der völligen Entfernung des Kleinhirns auf etwaige zapfenförmige Fortsätze desselben in den Wirbelkanal hinein zu achten, damit man die Lage derselben genauer bestimmen kann. Die Vena magna Galeni reisst bei der Herausnahme des Gehirnes am Sinus gewöhnlich ab, doch ereignet es sich auch zuweilen, dass ein grösseres Stück von ihr und selbst die Zirbel an der Dura hängen bleibt. Ist eine Volumenvermehrung des Gehirns festgestellt, so muss die Einmündungsstelle der Vene, die man sich durch Aufheben der Hinterhauptslappen des Gehirns sichtbar macht, genauer untersucht werden. Das Gehirn, welches bei der Herausnahme umgekehrt worden ist, wird in dieser Lage zur weiteren Untersuchung auf einen Teller gebracht.

8. Untersuchung der weichen Hirnhaut an der Grundfläche.

Die Pia mater der Basis und der Seitentheile wird nun in derselben Weise untersucht, wie diejenige der convexen Oberfläche, nur kommt hier noch die Untersuchung der grossen Arterien der Basis hinzu, von denen besonders die Artt. fossae Sylvii (cerebri mediae) in ihrem Verlaufe verfolgt werden müssen, weil grade an ihnen Embolien, Aneurysmen etc. mit Vorliebe ihren Sitz haben. Das Verhalten der Pia zwischen Unterfläche des Stirn- und Vorderfläche des Schläfenlappens kann ein sehr verschiedenes sein, so dass bald nur eine lose, bald eine festere Verbindung besteht. Danach kann man die Eröffnung der Sylvi'schen Grube und die Blosslegung der Insel mit dem Finger oder dem Messerstiel bewirken, oder muss mit dem Messer wenigstens die obersten Schichten durchschneiden. Diese Untersuchung darf nie unterlassen werden und aus dem Protokoll muss ersichtlich sein, dass sie vorgenommen wurde.

a. Veränderungen der grossen Gefässe.

Die grossen Gefässe der Gehirnbasis zeichnen sich, obwohl sie arterielle sind, durch die relative Dünne ihrer Wandungen aus und man sieht deshalb schon sehr gut von aussen die Verfettungen, atheromatösen Veränderungen, Verkalkungen und sonstigen Verdickungen der Intima in Form grauweisser oder gelbweisser klei-

^{*)} Wenn vorher das Rückenmark schon herausgenommen worden ist, schneidet man dasselbe nicht noch einmal durch, sondern trennt nur die seitlichen Verbindungen des noch übrig gebliebenen Stückes.

^{**)} Da der Durchschnitt durch das Rückenmark auf diese Weise schräg wird so hat Chiari ein besonderes Messer angegeben, dessen kleine Klinge winkelig an den Stiel sich ansetzt, wodurch eine quere Durchtrennung des Marks möglich ist.

nerer oder grösserer Flecken, denen entsprechend das Lumen mehr oder weniger verengt ist. Bei kleineren Aestchen kann man die gesammte Wandung mit der Intima nach oben unter das Mikroskop bringen und sieht dann oft sehr schön die Intimazellen in zackige Haufen kleiner, glänzender, dunkelbegrenzter Körnchen verwandelt, die sich weder auf Zusatz von Essigsäure, noch von verdünnten Alkalien verändern (fettige Degeneration).

Bei syphilitischen Individuen findet sich zuweilen grade an den Arterien der Hirnbasis eine Erkrankung, welche Heubner, der besonders auf dieselbe aufmerksam gemacht hat, als eine specifisch „luetische“ Endarteriitis beschrieben hat. Sie bewirkt eine mächtige, aus zellenreichem Bindegewebe bestehende, wenig zu regressiven Metamorphosen neigende Verdickung der Gefässwand, insbesondere der Media und Adventitia, hat aber nichts Specifisches an sich, sondern ist eine einfache proliferirende Arteriitis, wie sie auch an anderen Organen und aus anderen Ursachen vorkommt. Ich halte eine scharfe Trennung derselben von der Arteriosclerose nicht für gerechtfertigt. Eine Betheiligung der Endothelzellen der Intima an der Wucherung wurde grade bei dieser Affection von mehreren Untersuchern beschrieben.

Eine wirklich specifische, mit der Entwicklung von Syphilomen in der Arterienwand einhergehende Affection, Arteriitis gummosa, ist noch viel seltener, aber einigemal beobachtet worden.

Zur mikroskopischen Untersuchung werden diese Arterien am besten in der Weise vorbereitet, dass man nach sorgfältiger Entleerung des etwa vorhandenen Blutes die peripherischen Enden bis auf eine Oeffnung zubindet, dann die Gefässe von der letzteren aus mit absolutem Alkohol oder Formol-Müller mässig prall füllt und nun auch die letzte Oeffnung noch schliesst. Jetzt werden die unterbundenen Theile herausgeschnitten und in die gleiche Flüssigkeit eingelegt. Zum Schneiden bettet man die Gefässe ein, wobei man wieder zunächst das Lumen von einer kleinen Oeffnung aus mit der flüssigen Einbettungsmasse füllen kann, so dass sämtliche Wandbestandtheile ganz ihre natürliche gegenseitige Lage bewahren.

Fig. 23.

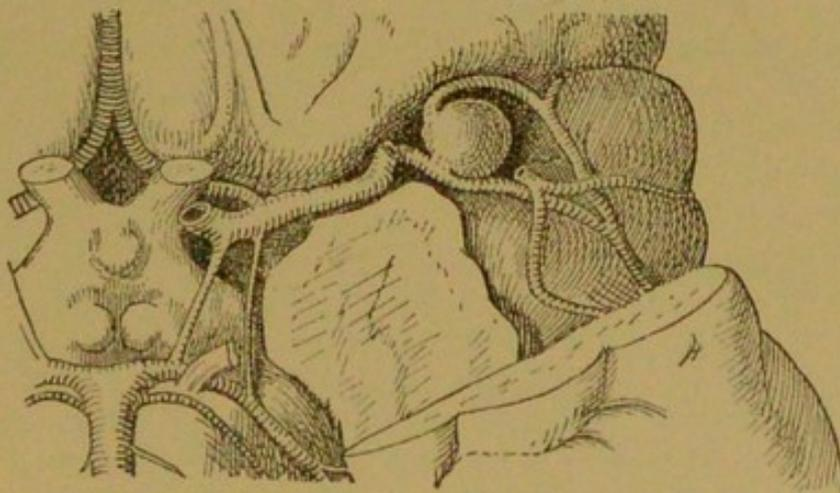

Aneurysma eines Astes der Art. foss. Sylvii sin. $\frac{5}{6}$ nat. Gr.

Von dem einen Ast ist dasjenige Stück, welches über das Aneurysma verlief, entfernt worden, desgleichen die Spitze des Temporallappens.

Eine weitere wichtige Veränderung der Gefässe ist die Aneurysmenbildung (Fig. 23), welche, wie schon erwähnt, am häufigsten an der Art. foss. Sylv. (A. cerebri media) und ihren Aesten statthat. Die Aneurysmen sind meistens sackförmig, von Erbsen- bis Kirschkernegrösse (selten grösser) und führen fast immer durch Ruptur zum Tode. Man muss deshalb stets bei grossen Blutungen an der Basis an diese Möglichkeit denken und die Gefässe genau und vorsichtig untersuchen, da der kleine aneurysmatische Sack in dem grossen Blutklumpen sehr leicht übersehen werden könnte. Nach Ponfick gehören diese Aneurysmen zu den embolischen, welche in Folge des Einkeilens besonders eines kalkigen Embolus entstehen, weshalb man stets das Lumen des zu- und abführenden Gefässes genau auf das etwaige Vorhandensein von solchen Embolis untersuchen sollte.

Sonach gehört also diese Affection schon in das Gebiet der Embolien, welche grade an der Gehirnbasis auch sonst von grosser Bedeutung sind. In der Regel handelt es sich um die gewöhnlichen gutartigen blassgraurothen, trockenen Thrombusstücke, welche man an der Abgangsstelle der mittleren Gehirnarterien oder doch an deren erster Theilungsstelle (Fig. 40), besonders auf der linken Seite, meistens unsehwer wird auffinden können. Da diese grossen Emboli meist schnell den Tod herbeiführen, so werden sie selten adhärent.

Sehr häufig ist eine ungleichmässige Entwicklung der beiden Vertebrales vorhanden, welche so weit gehen kann, das die Basilaris nur die Fortsetzung einer Vertebralis, meist der linken, ist, während die andere nur als kleiner Nebenzweig erscheint.

b. Veränderungen der Pia.

Die wichtigste Veränderung, welcher man an der Pia der Basis begegnet, ist die Meningitis tuberculosa, welche ihren Lieblingssitz an der Basis hat. Sie macht sich in der Regel sofort bemerklich durch eine Ausfüllung der Maschenräume der Pia mater im Bereiche des Circulus Willisii und besonders um das Chiasma der Sehnerven herum mit einer weisslichen, sulzigen, mehr sero-fibrinösen, oder mit einer gelblichen, fibrinös-eiterigen, bald derberen, bald etwas weicheren Masse, die sich oft bis weit in die Sylvi'schen Gruben hinein und über dieselben hinaus erstreckt. Die Diagnose wird gesichert durch das Auffinden der hier fast ausnahmslos sehr kleinen (submiliaren) grauen Tuberkelknötchen, welche besonders an der Unterfläche der Frontallappen oder auf der Insel (Insula Reilii) längs der Blutgefässe aufgereiht erscheinen. In der Regel erstreckt sich die Tuberkeleruption auch auf die medialen Flächen der Hemisphären, wo sie oft am leichtesten zu erkennen ist, weil die entzündliche Trübung der Nachbarschaft gewöhnlich fehlt oder doch nur geringer ist, ebenso geht sie auf den Oberwurm des kleinen Gehirns über, wo das Exsudat reichlich zu sein pflegt.

Zur mikroskopischen Untersuchung umschneidet man ein kleines Stückchen der Pia mater, zieht dasselbe, am besten mit Beihülfe eines

Wasserstrahles, behutsam von der Oberfläche des Gehirns ab und entfernt unter Wasser mit einem weichen Pinsel die etwa noch anhaftenden Gehirntheilchen oder schüttelt das mit einer Pincette gefasste Stück in Wasser aus. Wenn man nun mit der Pincette ein etwas grösseres Gefässchen, am besten eine Arterie, fasst und herauszupft, so sieht man schon mit blossem Auge an den von dem grösseren Gefässe abgehenden Aestchen kleine rundliche oder spindelförmige graue Verdickungen, die Tuberkel (Fig. 24). Man kann dieselben nun direct

Fig. 24.



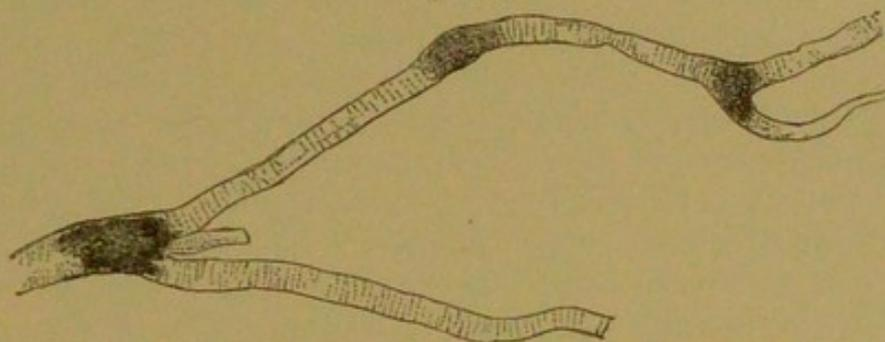

Tuberkel eines kleinen Gefässes der Pia bei Meningitis tuberculosa. Schw. Vergr.

oder nach vorgängiger Färbung mit Picrocarmin unter das Mikroskop bringen und sich überzeugen, dass man es wesentlich mit einer ausserhalb der Muscularis der Gefässchen sitzenden, grösstentheils aus lymphoiden Zellen bestehenden Neubildung zu thun hat. Das Lumen des Gefässes ist bald deutlich verengert, bald nicht. Riesenzellen fehlen in den kleinsten Tuberkeln fast stets, finden sich aber in den grösseren (älteren). Bei genauerer Untersuchung an Querschnitten, welche man nach vorgängiger Härtung und Durchtränkung der Pia mit Einbettungsmasse anfertigen kann, zeigen sich häufig auch Wucherungsvorgänge mit Bildung epithelioider Zellen an der Intima, insbesondere dem Endothel, sowie in der Media. Zum Nachweis der Bacillen kann man einen herausgeschnittenen grösseren Tuberkel zwischen Deckgläschen zerquetschen, oder man lässt kleine Gefässchen mit feinsten Tuberkeln frisch auf einem Deckgläschen antrocknen, oder man härtet solche in Alkohol und behandelt sie wie Schnitte, oder endlich man macht Schnitte von der eingebetteten Membran, die man dann aber besser mit dem Gehirn in Verbindung lässt. Ich will noch besonders darauf aufmerksam machen, dass zwar zuweilen (bei älteren Fällen) grosse Mengen von Bacillen zu finden sind, dass indessen in den frischesten und kleinsten Tuberkeln manchmal nur ein einziger gefunden wird. — Uebrigens ist zu beachten, dass nicht bloss an den Gefässen, sondern auch in dem Bindegewebe der Pia unabhängig von Gefässen Tuberkel vorkommen und dass Bacillen auch in dem Exsudat vorhanden sind.

Die einfache eiterige Meningitis (auch die tuberkulöse kann ja eine eiterige sein) kommt seltener an der Basis vor, aber doch nicht so selten, wie die tuberkulöse an der convexen Oberfläche. Die epidemische Cerebrospinalmeningitis ist z. B. fast stets eine eiterige und

grade an der Basis in der Regel am stärksten, von wo sie dann bis weit in den Wirbelkanal, selbst bis zur Cauda equina herunterreicht. Es können verschiedene Mikroorganismen bei der eiterigen Meningitis vorhanden sein; besonders interessant ist das Vorkommen des Pneumokokkus nicht nur bei den, Pneumonien complicirenden, sondern auch bei manchen primären Meningitisformen. Bei anderen, besonders den epidemischen Formen kommt der Meningokokkus intracellularis (Diplokokkus meningitidis) vor, der dem Gonokokkus ähnlich ist, von dem er sich dadurch unterscheidet, dass er gut auf Glycerinagar wächst, jener nicht. Gelegentlich, besonders bei Kindern, ist auch ein Colibacillus gefunden worden. Um den Eiter zur mikroskopischen Untersuchung auf Bakterien oder zur Bakterienkultur möglichst ohne Verunreinigung aufzufangen, geht man hier, sowie in allen ähnlichen Fällen, am besten in der Weise vor, dass man ein spitz ausgezogenes und während des Ausglühens zugeschmolzenes Capillarröhrchen in die Pia einstösst, möglichst weit vorschiebt und dann durch eine kurze Bewegung an der Spitze abbricht. Es tritt dann sofort ein Tröpfchen Flüssigkeit in das Röhrchen ein, dessen Spitze man, wenn man es transportiren muss, am besten sofort wieder zuschmilzt. Auch eine gut desinficirte (d. h. eine Stunde lang auf 150 bis 170° C. erwärmte) Pravaz'sche Spritze kann zu diesem Zwecke benutzt werden.

Die Pia mater der Medulla oblongata zeigt ziemlich häufig, besonders bei Individuen, welche an chronischen Gehirnaffectionen litten, eine bräunliche, rauchgraue Färbung, welche davon herrührt, dass die Bindegewebszellen mit braunem Pigment vollgestopft sind. An einem mit der Scheere entnommenen Stückchen sieht man die braunen, mit langen doppelten oder mehrfachen Ausläufern versehenen Zellen sehr leicht, besonders wenn man dem Präparat noch etwas Essigsäure oder Kalilauge zufügt.

Als eine besondere Eigenthümlichkeit der basalen Pia ist noch zu bemerken, dass grade hier Cysticercusblasen sowohl frei (ohne Bindegewebshülle) auf und in der Pia, als auch (sehr selten) in Gestalt vielfach gefalteter und ausgebuchteter, stellenweise durch sackige Ausstülpungen oder kuglige, oft gestielt aufsitzende Bläschen traubenartig geformter Gebilde (*C. racemosus*) vorkommen, welche auch in die Gehirnventrikel und zwischen die Gehirnwindungen hineinragen können.

9. Untersuchung des Gehirns von aussen.

Nach Beendigung dieser Untersuchung kehrt man das Gehirn wieder um und zieht nun die Pia mater ab, um sowohl die in den Furchen steckenden Theile derselben, in welchen man oft noch unvermuthet Tuberkel, Cysticerken etc. finden wird, als auch die Oberfläche des Gehirns selbst genauer untersuchen zu können.

Man durchschneidet zu diesem Zwecke zunächst die Art. corporis callosi in der Nähe des Balkenkniees und des Balkenwulstes, fasst mit einer Pincette das zwischen

den Schnitten liegende Stück dieses Gefässes und beginnt an ihm mit möglichster Vorsicht und Schonung die Membran abzuziehen. Sobald man damit bis zur convexen Oberfläche gelangt ist, bedient man sich statt der Pincette besser der Finger. Reisst die Pia an einer Stelle ein, so fasst man am besten mit einer Pincette in eine Furche hinein, weil man hier am leichtesten wieder grössere (arterielle) Gefässe zu fassen bekommt. Bei weichen Gehirnen muss man während des Abziehens die Hemisphäre von der Seite her mit der freien Hand stützen, weil sonst leicht der Balken und die Decke der Seitenventrikel einreissen. Auch das Abziehen selbst muss mit Hülfe eines kleinen Kunstgriffes bewerkstelligt werden, welcher darin besteht, dass man den Daumen an die innere, die übrigen Finger an die äussere Seite der bereits abgezogenen Pia legt und mit letzteren das Gehirn von aussen her gleichsam unter der Pia hervordrängt. Es wird auf diese Weise jeder zu starke Zug vermieden und man hat nicht nöthig, die bereits entblösten Hirntheile mit der (blutigen) Hand zu berühren — und zu beschmutzen. Die Arbeit wird wesentlich erleichtert, wenn man sich durch das Aufgiessen eines nicht zu kräftigen Wasserstrahles unterstützen lässt.

Nicht immer lässt sich die Pia leicht ablösen; es bestehen vielmehr zuweilen, besonders in der Stirn- und Scheitelgegend, fleckweise oder auf grössere Strecken verbreitete, sog. Adhäsionen, d. h. festere Verbindungen als gewöhnlich zwischen ihr und dem Gehirn, welche bei dem Versuche, die Pia abzuziehen, zu oberflächlichen Substanzverlusten führen, indem kleine Theile der Rinde an der Haut haften bleiben. Die Adhäsionen sind Folgen chronisch entzündlicher Veränderungen der Gehirnrinde (*Encephalitis chron. corticalis*), die nach Virchow aus einer Meningitis chron. profunda hervorgehen (daher *Meningoencephalitis*) und welche besonders bei der sog. Paralyse der Irren beobachtet werden. Je weicher das Gehirn durch Fäulniss geworden ist, um so leichter werden, auch ohne dass pathologische Veränderungen vorhanden sind, Verletzungen der Gehirnrinde beim Abziehen der Pia entstehen, es ist deshalb durchaus gerechtfertigt, in solchen Fällen das Abziehen zu unterlassen, wie denn überhaupt dasselbe bei normalem Verhalten der Pia überflüssig erscheint.

Nachdem die Pia entfernt worden ist, kann man nun die Grösse und Gestalt, sowie das Gewicht des Gehirnes im Ganzen feststellen, vor allen Dingen aber hat man die allgemeinen Verhältnisse der Windungen zu beachten. Der sagittale Durchmesser des normalen Gehirnes Erwachsener beträgt 160—170 mm beim männlichen, 150 bis 160 mm beim weiblichen Geschlecht, der grösste transversale bei beiden 140, der grösste verticale 125 mm; das Gehirnvolumen erreicht durchschnittlich 1330 ccm, sein absolutes Gewicht (vgl. auch S. 123) beträgt bei Männern 1375 g (von 960—1800), bei Frauen 1245 g (von 880—1600), sein specifisches 1035—1040. Das Verhältniss des Gehirngewichts zum Körpergewicht ist ca. 2:100. Die Zahl der Gehirnwindungen, die Tiefe der Zwischenfurchen mag man beachten, doch dabei auch nicht vergessen, dass man daraus einen sicheren Schluss auf die geistigen Fähigkeiten der Individuen nicht machen kann; dagegen giebt die Form der Gyri oft wichtige Fingerzeige für Veränderungen im Gehirn selbst; bei allgemeiner Atrophie des Gehirnes sind sie schmal und spitz, dagegen breit und abgeplattet (durch Druck gegen das Schädeldach), wenn aus irgend einer Ursache das Volumen des Gehirns vermehrt ist.

Der Blutgehalt der Rinde im allgemeinen ist von aussen schwer festzustellen, da beim Abziehen der Pia die oberflächlichsten Gefässchen mit herausgerissen werden; es werden aber aus diesem Grunde reichlich vorhandene Blutpunkte schon einen Schluss auf starken Blutgehalt gestatten. Zuweilen und grade sehr häufig in Verbindung mit den vorher erwähnten Adhäsionen der Pia mater findet man Veränderungen in der normaler Weise gleichmässig grauen Farbe der Oberfläche, indem kleinere oder grössere Strecken (besonders die beim Abziehen der Pia verletzten) eine röthliche, selbst violette, hortensiaartige Färbung darbieten.

Massige sowie punktförmige Hämorrhagien kommen an den verschiedensten Stellen in Folge von traumatischen Einwirkungen vor; die punktförmigen, welche sich von Blutpunkten dadurch unterscheiden, dass sie sich nicht abspülen lassen, weil das Blut im Gewebe selbst liegt, finden sich auch bei frischer Entzündung und bei Embolien der Arterien sowie Thrombosen der Venen (nach Sinusthrombose); es ist dann zugleich meistens eine Erweichung der betreffenden Abschnitte damit verbunden.

Als Folgen früherer traumatischer Blutungen sieht man ganze Windungen verschmälert (Fig. 25) oder auch nur ihre Oberfläche etwas

Fig. 25.



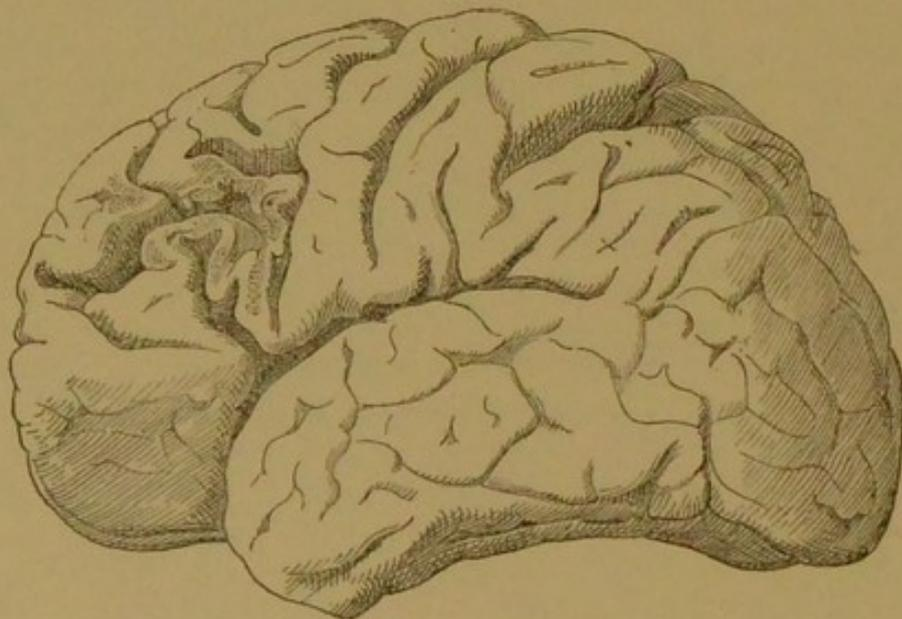

Oberflächlicher brauner Erweichungsherd der 3. linken Stirnwindung.

vertieft und zugleich bräunlich (durch umgewandeltes Blutpigment) gefärbt. Die Pia ist verdickt, an Stelle der geschwundenen Gehirnschicht findet man ein weiches, feinfaseriges Maschenwerk. Im Bereiche dieser braunen Flecken (*Plaques jaunes*) ist sehr häufig eine Verkalkung der Ganglienzellen der Rinde zu finden (s. S. 80). Es sind besonders die grossen Pyramidenzellen leicht an Quetschpräparaten zu erkennen. Neben ihnen findet man in denselben Präparaten auch

das Pigment, theils klumpiges eisenhaltiges oder eisenfreies, theils eisenfreie rhombische Hämatoidinkrystalle.

Weitere herdweise Veränderungen der Oberfläche werden hervorgerufen durch entzündliche und nicht entzündliche Neubildungen, Tuberkelknoten (die Bezeichnung Solitärtuberkel ist ungeeignet, da sie oft in grosser Zahl vorkommen) und Gummata, auch wohl Sarcome, welche in der Regel eine beträchtlichere Grösse erreichen als jene. Die makroskopische Differentialdiagnose ist oft sehr schwer, ja manchmal unmöglich, oder doch nur mit Zuhilfenahme der übrigen Sectionsbefunde zu stellen. Die Tuberkel (Fig. 26) sind oft noch am leichtesten daran zu erkennen, dass in der die gelbe käsige Mitte umgebenden, ganz durchscheinenden Zone einzelne graue submiliare Tuberkelknötchen hervortreten; ferner ist bei Tuberkeln die Verkäsung ausgedehnter und gleichmässiger, bei Gummigeschwülsten unregelmässiger, indem hier die gelben, abgestorbenen Massen von breiteren Zonen eines weicheren oder derberen, grauen Gewebes umgeben oder durchbrochen sind. Endlich erweichen wenigstens grössere Tuberkelknoten oft im Centrum, was bei Gummigeschwülsten in der Regel nicht vorkommt, während umgekehrt Erweichung der umgebenden Hirnmasse mehr bei Syphilis als bei Tuberkulose sich einstellt. Am meisten Schwierigkeiten macht oft die Unterscheidung von Sarcom resp. Gliosarcom und Gummigeschwulst, da bekanntlich auch grade die Sarcome so häufig partiell necrotisch werden und verfetten. Trotzdem wird man eine Geschwulst, die in einer grauen, durchscheinenden oder derberen, fibrösen Grundmasse zahlreiche homogene gelbe Massen eingesprengt enthält, zumal wenn diese eine derbere Consistenz besitzen, als eine der Syphilis zugehörige ansehen dürfen.

Die frische mikroskopische Untersuchung der Tuberkelknoten an Zuprpräparaten zeigt in den grauen peripherischen Schichten häufig deutlich einzelne submiliare, oft mächtige Riesenzellen einschliessende Tuberkel in ein gefässhaltiges zellenreiches Granulationsgewebe eingebettet; bei den Gummositäten findet man gleichfalls ein zellenreiches Granulationsgewebe oder ein etwas dichteres, mehr faseriges Bindegewebe mit wohl ausgebildeten, vielfach verfetteten Spindel- und Netzzellen, in den gelben Stellen eine dichte amorphe, hie und da streifige Grundsubstanz mit zahlreichen Fettkörnchen, aber ohne richtige Fettkörnchen-Kugeln, die dagegen in den Sarcomen in der Regel an den verfetteten Stellen sehr schön entwickelt sind und lose in der Grundsubstanz liegen. In der Umgebung findet man hier dann die grosskernigen Sarcomzellen oder die Spinnenzellen der Gliome, welche den Gummositäten fehlen. An Schnitten von den gehärteten Organen erweisen sich in den meisten Fällen die Tuberkelknoten als Conglomerate submiliarer Tuberkel (Conglomeratknoten), die selbst in den käsigen

Fig. 26.



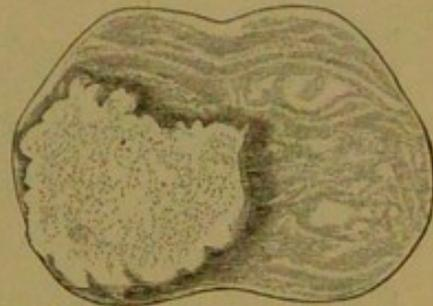

Tuberkelconglomeratknoten im Pons,
nat. Gr.
Ausgedehnte Verkäsung, graue Randzone.

centralen Partien stellenweise noch erkennbar sind, hauptsächlich aber in der Peripherie der Käsemassen (Fig. 27) in gefässhaltigem Granulationsgewebe als isolirte oder bereits zusammengehäufte epithelioidzellige und darum an den gefärbten Präparaten heller erscheinende Knötchen hervortreten; vereinzelt finden sich auch disseminirte Tuberkel in den adventitiellen Gefässcheiden der umgebenden Gehirnsubstanz. In selteneren Fällen sieht man keine einzelnen Tuberkel, sondern nur eine gleichmässige grosszellige, in Verkäsung übergehende Neubildung (Encephalitis productiva caseosa), deren Gehalt an Tuberkelbacillen aber über ihre Natur keinen Zweifel lässt. Bei den Syphilomen ist auch an Schnitten neben den Necrosen die in der Organisation zu Bindegewebe weiter vorgeschrittene Granulationsbildung charakteristisch, hauptsächlich aber die Verkleinerung der Arterienlumina durch proliferirende Endarteriitis, welche wohl auch die Ursache für die so häufigen Erweichungen der umgebenden Hirnmasse darstellt. Bei den Sarcomen ist eine sarcomatöse Degeneration der Gefässwandungen oft in grosser Ausdehnung vorhanden.

Fig. 27.



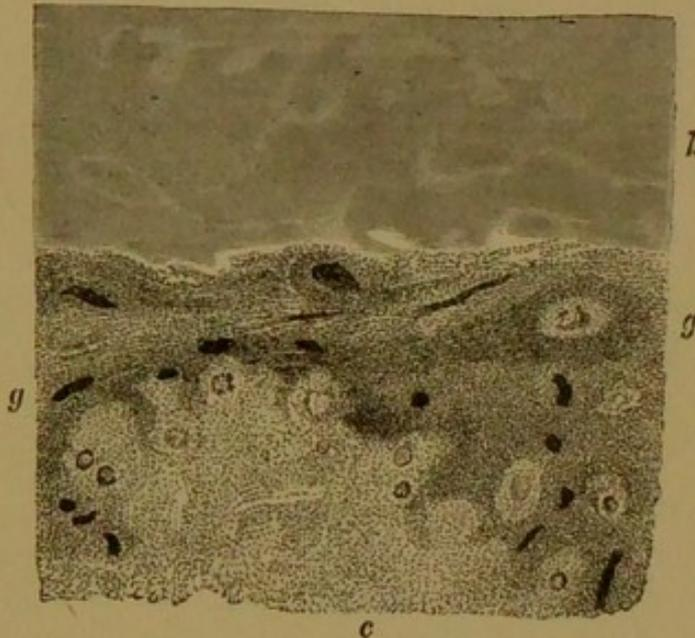

Vom Rande eines Conglomerattuberkelknotens des Gehirns.
Schw. Vergr.

k das käsige Centrum, umgeben von Granulationsgewebe (g) mit Gefässen, in welches sowohl einzelne submiliare Riesenzellentuberkel wie Haufen von solchen eingelagert sind.

zellige und darum an den gefärbten Präparaten heller erscheinende Knötchen hervortreten; vereinzelt finden sich auch disseminirte Tuberkel in den adventitiellen Gefässcheiden der umgebenden Gehirnsubstanz. In selteneren Fällen sieht man keine einzelnen Tuberkel, sondern nur eine gleichmässige grosszellige, in Verkäsung übergehende Neubildung (Encephalitis productiva caseosa), deren Gehalt an Tuberkelbacillen aber über ihre Natur keinen Zweifel lässt. Bei den Syphilomen ist auch an Schnitten neben den Necrosen die in der Organisation zu Bindegewebe weiter vorgeschrittene Granulationsbildung charakteristisch,

hauptsächlich aber die Verkleinerung der Arterienlumina durch proliferirende Endarteriitis, welche wohl auch die Ursache für die so häufigen Erweichungen der umgebenden Hirnmasse darstellt. Bei den Sarcomen ist eine sarcomatöse Degeneration der Gefässwandungen oft in grosser Ausdehnung vorhanden.

10. Innere Untersuchung des Gehirns.

Es ist nun die Zeit zur Section des Gehirns gekommen, welche, wenn nicht durch die Besonderheit des Falles eine andere Methode angezeigt erscheint, in der Weise vorgenommen wird, dass in jedem Abschnitt zuerst die Kammern, dann die dieselben begrenzenden Theile untersucht werden.

a. Untersuchung der Kammern des Grosshirns.

Man macht demnach, nachdem man das Gehirn in der Lage, welche das eigene hat, vor sich gelegt und mit dem Finger die Hemisphären etwas auseinander gedrängt hat, so dass man den Balken übersieht, einen senkrechten Schnitt durch die Decke der linken Seitenkammer in der Ausdehnung des mittleren Längsdrittels und etwa 2—3 mm nach aussen von der Raphe des Balkens. Der Schnitt darf nicht zu tief

gemacht werden, damit die grossen Ganglien nicht verletzt werden. Nun kann man bereits etwa vorhandenen abnormen Inhalt erkennen und seine Beschaffenheit feststellen. Man sieht einen Theil des Nucleus caudatus und des Thalamus opticus sowie den Anfang des Plexus chorioides, welcher die Stelle anzeigt, an der das Messer in halb senkrechter Richtung nach aussen und sonst parallel dem Balken gestellt angesetzt wird, um in einem nach hinten und etwas nach aussen gerichteten Zuge das Hinterhorn zu eröffnen und den Occipitallappen zu durchschneiden. Die linke Hand umfasst dabei die Hemisphäre so, dass der Daumen an die mediale Fläche, die übrigen Finger an die Basis zu liegen kommen. Es darf aber nicht das Gehirn nach aussen gezogen, sondern dasselbe muss möglichst in seiner regelmässigen Lage erhalten werden. Nunmehr fasst man das Messer wie einen Violinbogen, dreht dasselbe aber um einen viertel Kreisbogen, so dass man von sich weg schneiden kann, setzt es am vorderen Ende des Ventrikel-Eröffnungsschnittes an und führt es nach vorn und wenig nach aussen in das Vorderhorn und durch die Spitze des Stirnlappens. Endlich verbindet man die beiden letztgeführten Schnitte durch einen senkrechten oder wenig nach aussen geneigten an der Aussenseite der grossen Ganglien hergeführten, bis zur Rinde der Unterfläche reichenden Schnitt, durch welchen also die linke Hemisphäre in Form eines Prismas mit convexer unterer Fläche abgetrennt wird. Nachdem man darauf das Gehirn durch Drehung des Tellers mit seiner Stirnseite sich zugewandt hat, wird dieselbe Schnittreihe auf der rechten Seite *mutatis mutandis* wiederholt. Darauf fasst man den Balken und Fornix in der Mitte, hebt sie in die Höhe, durchschneidet sie von unten nach oben entsprechend dem Foramen Monroi, in welches das Messer eingeführt wird, und klappt die Theile nach hinten zurück. Der dritte Ventrikel ist nun noch von der Tela chorioides bedeckt, welche ebenfalls von vorn nach hinten über die Zirbel und die Vierhügel zurückgeschlagen wird, während man die aus den grossen Ganglien in sie eintretenden Venen mit dem Messer durchtrennt.

Man übersieht nun die Seitenkammern mit Vorder- und Hinterhörnern sowie den dritten Ventrikel und hat auf ihre Weite, ihren Inhalt (normal höchstens 1 Theelöffel voll Flüssigkeit), auf den Zustand des Ependyms sowie den der Tela und der Plexus chorioides zu achten.

1. Die Erweiterung der Ventrikel betrifft am häufigsten die Seitenhöhlen, ist doppelseitig, selten einseitig oder auf ein Horn (Hinterhorn) beschränkt. Sie wird durch eine wässerige, klare Flüssigkeit, seltener durch Eiter bewirkt und als Hydrocephalus bzw. Pyocephalus internus s. ventricularis (Fig. 28) bezeichnet. Der Hydrocephalus ist angeboren oder erworben; im letzten Falle entweder entzündlicher Natur oder rein mechanisch, z. B. durch Druck einer Geschwulst des Kleinhirns auf die Vena magna Galeni erzeugt, weshalb man diese immer genau verfolgen muss, oder durch Atrophie des Gehirns bedingt (Hydrocephalus ex vacuo). Bei dem letzten, der selten auch angeboren vorkommt, ist der äussere Umfang des Gehirns nicht vermehrt, wohl aber bei den übrigen Formen. So lange bei diesen der Schädel noch nachgiebig ist, wird er erweitert (s. die Abbildung des hydrocephalischen Schädels S. 89) und wenn dabei auch das Gehirn sehr verdünnt erscheint, so ist es doch oft weniger atrophisch als in den Fällen, wo der Raum für das Wasser nur durch Schwund von Gehirnssubstanz (besonders weisser) beschafft werden konnte. Beim angeborenen Hydrocephalus kommen demnach die stärksten Schädelvergrösserungen vor. Theile des Kleinhirns werden in die Wirbelhöhle hineingedrängt, an einzelnen Stellen, besonders an der Squama ossis occipitis, auch über der Nase im Os front. etc. können neue Löcher

entstehen, aus welchen das Gehirn hervortritt und die äussere Haut kugelig vorwölbt (Hydrencephalocoele). Nicht immer ist freilich bei solchen Celen Gehirn mit ausgetreten, sondern es kann eine ähnliche Veränderung durch sehr starkes Oedema bullosum piae matris erzeugt werden (Hydromeningocoele). Bei ausgedehnter Spaltung

Fig. 28.



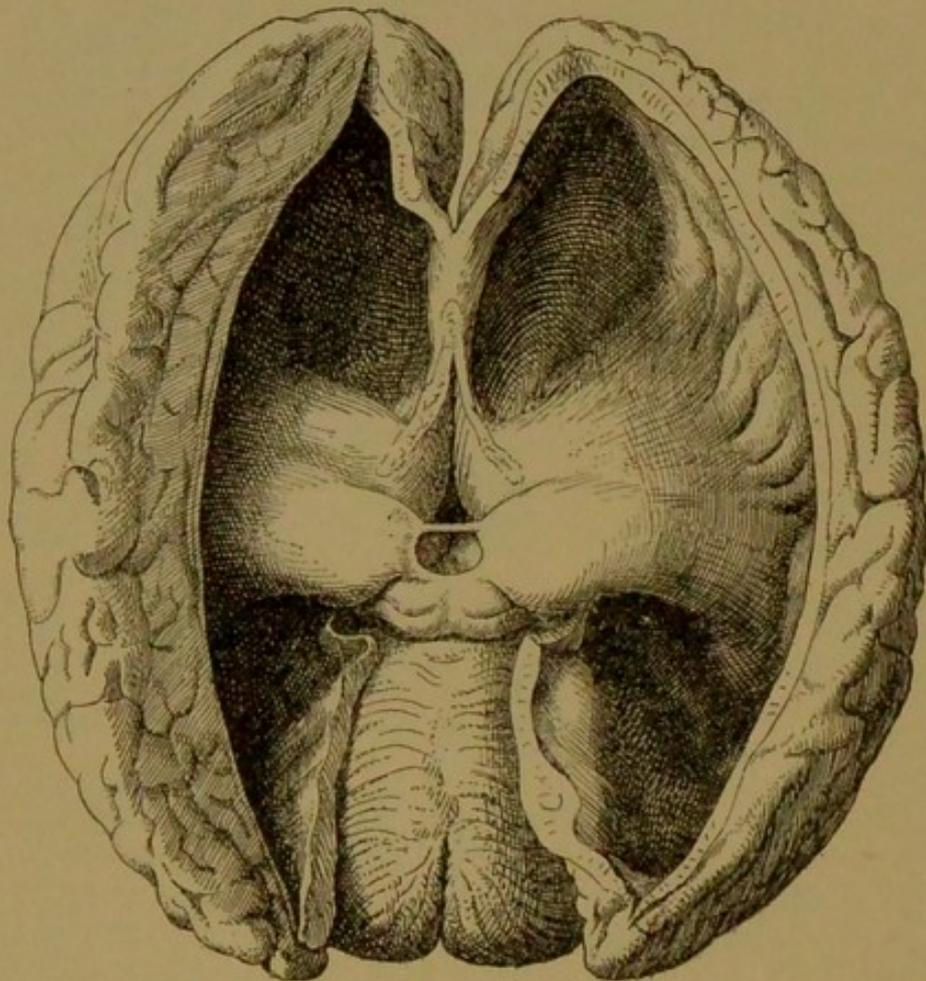

Hydrocephalus internus.

Erweiterung der Seitenhöhlen mit Einschluss der Unterhörner, Abplattung der grossen Ganglien.

des Cranium spricht man von Cranioschisis, und von Acranie, wenn das ganze Schädeldach bis auf einige Rudera fehlt. Dabei kann das Gehirn noch mehr oder weniger gut erhalten (partielle Anencephalie, Hemicephalie) oder völlig defect sein (Anencephalie), was als Resultat des Platzens der hydropischen Gehirnblase angesehen worden ist. Mit dieser Veränderung ist oft Spina bifida im Hals- und Rückentheil verbunden. Es muss indessen hier wie schon bei der entsprechenden Affection der Wirbelsäule bemerkt werden, dass keineswegs jede Anencephalie oder Hemicephalie durch Hydrocephalus erzeugt ist, dass vielmehr wahrscheinlich die Mehrzahl dieser Affectionen als Bildungsstörungen in Folge von Störungen seitens des Amnion (Verwachsungen etc.) zu betrachten sind.

2. Das Ependym bildet normal einen glatten, dünnen, farblosen,

durchscheinenden Ueberzug der Höhlenwandungen und kann pathologisch sowohl erweichen wie verhärten und damit zugleich sich verdicken. In Erweichung findet man es meistens bei chronischem Hydrocephalus, wobei es sich zugleich als eine schmierige, gallertige Masse von seiner Unterlage abhebt; verhärtet, manchmal bis zu der Härte des derbsten Bindegewebes (Ependymitis chronica) erscheint es bei chronisch indurativen Zuständen der Gehirnssubstanz, Sclerose etc.; dabei ist es in der Regel auch verdickt und zwar sowohl im Ganzen, gleichmässig, als auch partiell, wellenförmig und in Form kleiner knötchenförmiger oder warziger Erhebungen (Ependymitis proliferans granulosa). Letztere finden sich relativ häufig bei allen möglichen Zuständen und kommen mit Verdickungen der Pia mater zugleich vor. Die, kleinsten Thautropfen ähnlichen Verdickungen (die jedoch auch die Grösse von Hirsekörnern und selbst von Erbsen in seltenen Fällen erreichen können) sitzen am häufigsten zu beiden Seiten des Septum pellucidum und an den Rändern des Streifenhügels. Sie kommen übrigens im vierten Ventrikel noch häufiger vor als im Seitenventrikel. In Wasser zerzupft sieht man einen Filz äusserst zarter bindegewebiger, in Essigsäure quellender Fädchen (Glia), welche eine verschieden grosse Menge von Zellen und meist sehr reichliche Corpora amylacea einschliessen. Nach Maceration kleiner Stückchen kann man leicht die Fädchen als Ausläufer der Zellen (Spinnenzellen, Deiters'sche Zellen) erkennen. An Schnitten nehmen die Knötchen bei Gliafärbung nach Weigert oder Mallory eine starke Färbung an. Auf diese Weise, aber sicher eben nur auf mikroskopischem Wege, lassen sich die gliösen Ependymknötchen von den ihnen makroskopisch durchaus gleichenden Ependymtuberkeln unterscheiden, welche bei tuberkulösem Hydrocephalus internus und tuberkulöser Basilar meningitis nur selten vermisst werden. Sie bestehen aus Zellen, enthalten keine Gliawucherung, wohl aber Tuberkelbacillen. Durch eine chronische Entzündung können auch Verwachsungen des Ependyms herbeigeführt werden, die oft nur partiell sind, am häufigsten in den Hinterhörnern, wo dann die peripherischen noch offenen, von der centralen Höhle getrennten Theile cystisch ausgedehnt sein können (Hydrocele cornu posterioris). Diese Abschliessungen können sogar in mehrfacher Zahl vorhanden sein.

Unter dem Ependym der Seitenkammern liegen grosse venöse Gefässe, welche an verschiedenen Stellen in die Gefässplatte übertreten und zur Vena magna Galeni zusammenfliessen. Kleine mehrfache Blutungen in und unter dem Ependym (insbesondere am Fornix und der Auskleidung des dritten Ventrikels) kommen nicht ganz selten, besonders bei Meningitis tuberculosa etc. vor.

Zur Untersuchung des Unterhorns mit dem Pes hippocampi major muss man an der äusseren Seite des Sehhügels von der Oeffnung des Hornes anfangend den Schnitt nach vorn und aussen führen. Die in dem Unterhorn liegenden Plexus können ohne Eröffnung desselben leicht zur Untersuchung hervorgezogen werden.

3. Bei der Untersuchung der Tela und Plexus chorioides sind ihr Blutgehalt und etwaige pathologische Veränderungen zu beachten. Bei Basilar meningitis schreitet die Eiterung oder die Entwicklung von

Tuberkeln auch zuweilen nach der Tela und den Plexus fort, doch sind hier die Tuberkel schwer zu erkennen, da schon normalerweise kleine papilläre Bildungen hier vorhanden sind, welche leicht mit Tuberkeln verwechselt werden könnten. Will man sicher gehen (ohne mikroskopische Untersuchung), so muss man die verdächtigen Stellen auf einer dunkelen Unterlage ausbreiten, worauf man dann etwa vorhandene Tuberkel längs der Gefässchen sitzen sieht. Die Gefässplatte muss besonders in allen jenen Fällen genau betrachtet werden, in welchen sich ein abnormer Inhalt in den Ventrikeln findet, da sie meistens, wenn auch nicht immer, die Flüssigkeitsabgabe in die Ventrikel besorgt. Die Bedeutung der in der Tela verlaufenden Vena magna Galeni für viele Fälle von Hydrocephalus (durch Stauung) ist schon S. 115 hervorgehoben worden. In den Plexus kommen häufig, besonders an ihrer Umbeugestelle in das Unterhorn, dem Glomus, hirsekor-, erbsen- bis kirschkerngrosse, klaren Inhalt einschliessende cystenähnliche Bildungen vor, welche in Wirklichkeit umschriebene ödematöse Schwellungen des Bindegewebes (Oedema bullosum) darstellen, wie man leicht erkennen kann, wenn man solche Plexus in kochendes Wasser taucht und dann Schnitte von den nun gehärteten „Cysten“ macht. Zarte Bindegewebsfasern und selbst Gefässe, von reichlichen körnigen Eiweissgerinnseln eingeschlossen und meist von zahlreichen geschichteten Kalkkugeln begleitet, durchziehen das Gebilde. Eine Verwechslung mit Cysticerken, welche ebenfalls hier vorkommen können, ist unschwer zu vermeiden. Von letzteren ist noch zu bemerken, dass sie auch frei in den Ventrikelhöhlen, sowie in sehr seltenen Fällen als traubenförmig verzweigte Blasen (*C. racemosus*) gefunden wurden.

Da sowohl Ependym wie Tela und Plexus von Epithel überzogen sind, so können von ihnen primäre Krebsbildungen ausgehen, welche gern einen papillären Charakter annehmen. Im Stroma gibt es schleimige Degeneration und cystoide Umwandlung, in den Krebskörpern Schichtungskugeln, obwohl im allgemeinen die Krebszellen cylinderförmige Gestalt haben.

b. Section des Grosshirns.

1. Untersuchung der Halbkugeln.

Zur weiteren Untersuchung der Hemisphären des Grosshirns legt man erst die linke auf die linke Hand und führt nun grade (nicht gebogene) und senkrechte Schnitte immer von der oberen Kante aus nach der convexen Fläche zu, indem man stets den kleinen Finger und seinen Ballen unter die Stelle des Schnittes legt und durch leichtes Aufwärtsbewegen derselben die Schnittflächen auseinander fallen lässt. Man braucht auf diese Weise die Schnittflächen weder mit dem Messer noch mit dem Finger zu berühren und verhütet also so am besten künstliche Veränderungen. Indem man jedes durch den Schnitt entstandene prismatische Stück wiederum von der oberen Kante aus durchschneidet (nur an der äusseren durch den ersten Schnitt abgetrennten Hälfte der Hemisphäre ist es gut, zunächst einen Schnitt mitten durch die Fläche des Marks zu legen), kann man die gesammte centrale Markmasse auf's genaueste durchmustern. Die Schnitte dürfen nicht so tief geführt werden, dass die Theile gänzlich von einander getrennt werden, müssen aber andererseits auch wieder so tief gehen, dass man auch die Rindensubstanz an vielen Stellen genau untersuchen kann (Fig. 29). Nachdem man nun die rechte Hemisphäre durch wage-

rechte Drehung des Tellers in den Bereich der linken Hand gebracht hat, wird dieselbe in gleicher Weise durchschnitten.

Zu beachten ist die Beschaffenheit der Schnittflächen in Bezug auf Feuchtigkeit (ob feuchtglänzend [ödematös] oder trocken), sowie auf die Zahl und Grösse der Blutpunkte (aus durchschnittenen Venen hervorquellende Blutströpfchen). Auch hier, wie an der Oberfläche des Gehirns, unterscheiden sich die Blutpunkte von den punktförmigen Hämorrhagien dadurch, dass jene abgespült werden können, diese nicht. An sehr feuchter Schnittfläche (Oedem) laufen die Blutströpfchen schnell auseinander; wenn sie nach dem Abspülen schnell und in grosser Anzahl wieder erscheinen, so kann man auf einen grossen Blutgehalt der Markgefässe schliessen. Auch hier sind diese sichtbaren Gefässe keine Capillaren, sondern kleine Venen; eine Capillarhyperämie der weissen Substanz erkennt man an der gleichmässigen, oft fleckweisen, rosigen Färbung. Bei sehr weichen Gehirnen zeigen sich an den Schnittflächen häufig nicht rothe Pünktchen, sondern rothe Streifen, welche auch nicht beim Wasseraufgiessen verschwinden. Es sind das die bluthaltigen kleinen Venen selbst, welche nicht glatt durchschnitten, sondern beim Schneiden aus der weichen Umgebung herausgezerrt wurden.

Sehr wichtig ist die Beachtung der Grössenverhältnisse, sowohl der Hemisphären im Ganzen, wie ihrer beiden Theile, vor allem der Rindensubstanz. In dieser Beziehung sind auch die Oberflächen-Verhältnisse der beiden Substanzen zu beachten, da man aus ihnen Anhaltspunkte für die Diagnose einer Schwellung oder Atrophie eines oder des anderen Theiles entnehmen kann. Von den Atrophien ist die besonders die Rindenschicht betreffende Altersatrophie zu erwähnen; die Schwellungen des Gehirns können dreierlei Ursachen haben, sie können rein hyperämische sein, welche man leicht an der Farbe, der Grösse und Zahl der Blutpunkte u. s. w. erkennt, oder sie können sein ödematöse mit sehr feuchter Schnittfläche, oder parenchymatöse, d. h. durch entzündliche Wucherungsvorgänge in der Neuroglia bedingte (besonders häufig bei kleinen Kindern). Die beiden letzten Formen sind makroskopisch sehr schwer, häufig gar nicht zu unterscheiden (s. nachher unter Encephalitis neonatorum). Bei manchen Erkrankungen (z. B. bei tuberculöser Meningo-encephalitis, bei herdförmiger Sclerose) erscheint die Abgrenzung der Rinde gegen das Mark weniger scharf und deutlich, worauf deshalb zu achten ist.

Ueber die einzelnen Krankheiten des Gehirns soll am Schlusse der Beschreibung von der Section der verschiedenen Theile noch einiges beigebracht werden.

2. Untersuchung der grossen Ganglien.

Es folgt nun die Untersuchung der grossen Ganglien, Streifen- und Sehügel, welche man entweder in der Richtung des Faserverlaufes, also mit Schnitten, welche von dem Hirnstiel fächerförmig ausstrahlen, oder in querer Richtung durchschneiden kann (Fig. 29). Die letzte Methode ist zur Vergleichung der beiden Seiten sehr geeignet, besonders wenn man mit einem grossen Messer entsprechende Stellen beider Seiten mit einem Schnitte durchtrennt. Man kann sich dabei der eigens zu

diesem Zwecke bestimmten ganz dünnen, vorn abgerundeten sog. Gehirnmesser oder eines dünnen Amputationsmessers etc. bedienen. Bei grosser Weichheit des Gehirns ist es vortheilhaft, das Messer erst von rechts nach links einzuführen und dann genau in gleicher Richtung zurückzuziehen. Damit die Schnittflächen gut auseinanderfallen, führt man von hinten her die linke Hand unter das Gehirn und legt die

Fig. 29.



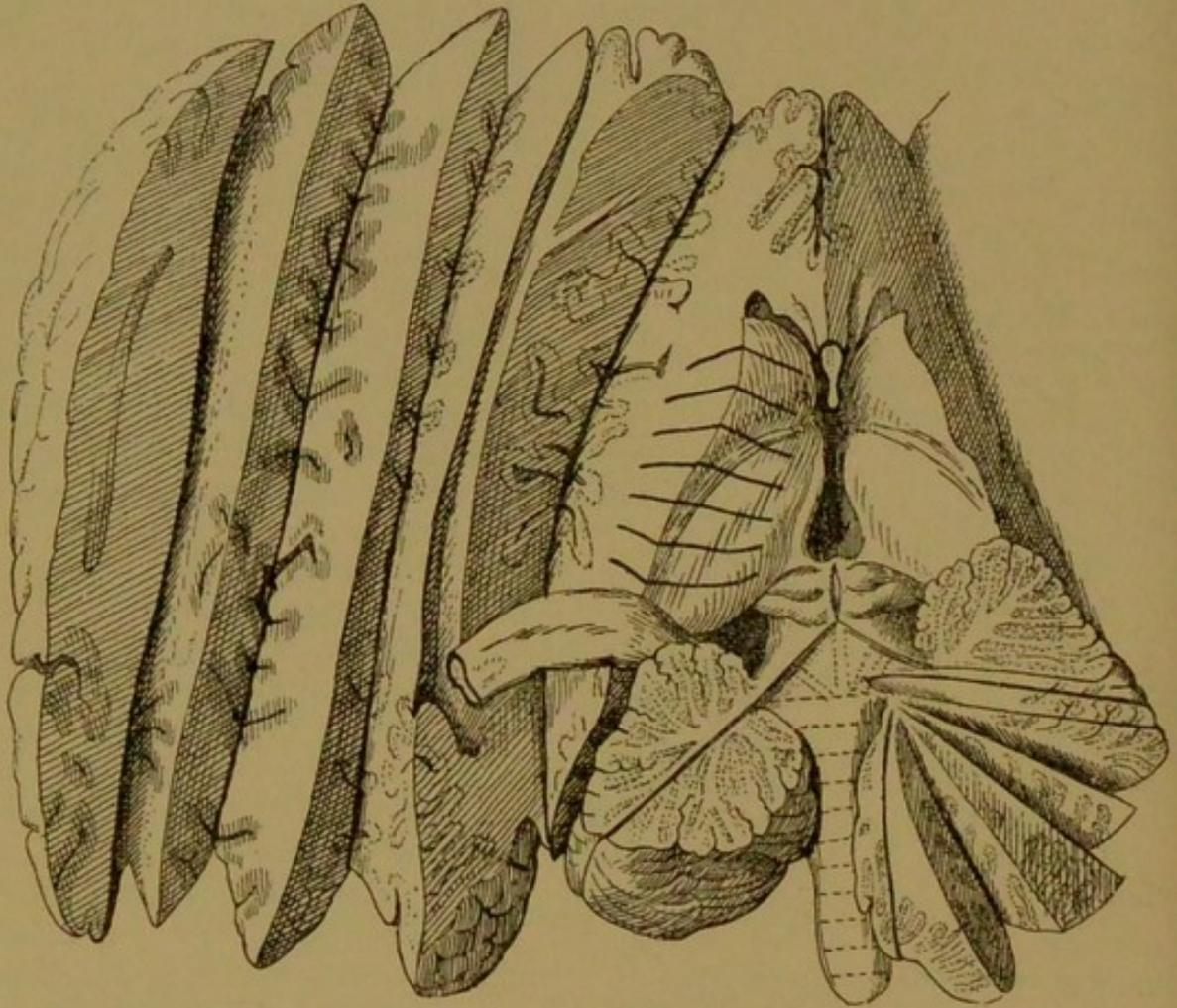

Schnittführung bei der Section des Gehirns.

Man sieht den Schnitt, welcher linke Hemisphäre und grosse Ganglien trennt, sowie eine Anzahl Schnitte in der ersten, die Schnittrichtung in den grossen Ganglien ist durch schwarze Striche angedeutet, ebenso durch einen Strich die Schnittrichtung bei der Halbierung der linken Kleinhirnhälfte, während an der rechten bereits einige weitere Schnitte ausgeführt sind. Die Schnitte durch Pons und Medulla oblongata sind durch punktirte Linien angegeben, da sie von der anderen Seite her gemacht werden sollen.

Spitzen der zusammengelegten 4 Finger unter die Stellen, wo geschnitten werden soll; ein leichtes Heben der Finger nach der Anlegung des Schnittes genügt dann, um die Schnittflächen auseinander klappen zu lassen. Beachtenswerth ist die normale Differenz in der Färbung der grauen Massen; geschwänzter Kern und besonders äusseres Glied des Linsenkerns sind dunkler und mehr bräunlich, die beiden anderen Glieder des Linsenkerns, sowie die drei des Sehhügels sind heller und mehr gelblich grau.

c. Untersuchung des vierten Ventrikels.

Um bei der nun folgenden Eröffnung des vierten Ventrikels den Fornix zu schonen, trägt man denselben an der rechten Seite ab und klappt ihn mit Zirbel und Tela nach links herüber, worauf die Corpora quadrigemina zur Untersuchung vorliegen, in welche man der Quere nach einschneidet. Indem nun die linke Hand das Kleinhirn von unten stützt, durchschneidet man den Wurm desselben in der Längsrichtung, wobei man sich daran zu erinnern hat, dass die Rauten-

grube hinten tiefer liegt als vorn, dass also auch der Schnitt hinten tiefer gehen muss. Hat man genau in der Mittellinie geschnitten, so wird man auch den Aqueductus Sylvii mit eröffnen können. Für die Untersuchung des vierten Ventrikels gilt das bei den anderen Gesagte. Die so häufige körnige Verdickung des Ependyms ist schon früher erwähnt worden. Die Ausbildung der Striae acusticae ist zu beachten. In der Regel sieht man in ihrer Nähe einige von bluthaltigen Venen herführende rothe Streifen, welche mehr oder weniger genau längs gerichtet verlaufen. Besonders genau muss der Boden des vierten Ventrikels bei Diabetikern untersucht werden. Cysticerken, Geschwülste, welche in den Ventrikel hineinragen, können Ursache von Hydrocephalus internus sein.

d. Untersuchung des Kleinhirns.

Die durch den Eröffnungsschnitt des vierten Ventrikels getrennten Hemisphären des Kleinhirns werden nun in der Weise weiter zertheilt (Fig. 29), dass jede zunächst durch einen vom vierten Ventrikel beginnenden und in der Richtung des mittleren Astes des Arbor vitae mitten durch die Markmasse nach dem convexen Rande hin geführten Schnitt wiederum in 2 Theile zerlegt wird, welche zusammen eine fächerförmige Schnittfläche mit centraler weisser Substanz und grauer Peripherie darstellen. Inmitten der weissen Substanz erscheint die schmale graue zackige Lamelle des Nucleus dentatus. Durch radienartig von dem Kleinhirnstiel ausstrahlende Schnitte wird die Section dieses Theiles und damit zugleich die Section des Gehirns von oben her beendet.

e. Untersuchung des Pons und der Medulla oblongata.

Es erübrigt noch die Section der Brücke und des verlängerten Markes, sowie die Betrachtung der Nerven an der Basis. Da zu dem Ende das Gehirn umgedreht werden muss, so klappt man erst die Kleinhirn-, dann die Grosshirnhemisphären wie die Blätter eines Buches zusammen, bis die normale äussere Gestalt wieder hergestellt ist, und dreht dann das Gehirn um seine quere Achse, nachdem man die flach ausgestreckten Hände von den Seiten her unter dasselbe geschoben hat. Sollte sich bei der Untersuchung des Gehirns das Bedürfniss herausgestellt haben, einzelne Gefässe noch einmal nachzusehen, so kann man dies jetzt noch sehr gut thun; dann betrachtet man die Nerven in Bezug auf Grösse und Farbe (ob etwa grau) und durchschneidet endlich die Brücke und das verlängerte Mark in der Querrichtung, indem man wieder die linke Hand wie bei der Durchschneidung der grossen Ganglien darunter schiebt. Bei allen diesen Theilen, ebenso wie beim Kleinhirn, sind die Farbe und der Blutgehalt besonders zu beachten, wie es beim Grosshirn ausführlicher erörtert wurde. Es ist in allen Fällen gut, bei vorhandener Verkalkung aber nothwendig, die Artt. vertebr. und basilaris von hinten her abzupräpariren und nach vorn umzuschlagen, ehe man die Durchschneidung des Pons beginnt. Zum Schluss der Section macht man noch einige Einschnitte in die Schläfenlappen und nach Bedürfniss auch noch in die Stirn- und Hinterhauptlappen.

f. Andere Methoden der Gehirnsection.

Nicht immer ist es nothwendig, manchmal sogar unzweckmässig, das Gehirn so vollständig zu zerschneiden, wie es im Vorstehenden gelehrt worden ist. Das gilt insbesondere für alle jene Fälle, bei welchen es sich um eine grössere, schon von aussen zu erkennende Localaffection, also etwa um eine Geschwulst, einen Abscess eine grosse Blutung handelt. Hierbei wird im Interesse der klinischen Beobachtungen das Hauptaugenmerk auf die Grösse des Herdes und seine Lage in der Gehirns-substanz zu legen sein, damit man genau bestimmen kann, welche Gehirnthteile etwa ganz zerstört, welche secundär, durch Druck, Erweichung etc. in Mitleidenschaft gezogen worden sind. Man erzielt die beste vorläufige Uebersicht über diese Verhältnisse, wenn man ohne die Pia mater abzuziehen und ohne andere Schnitte vorher zu machen mit einem dünnen langen Gehirnmesser mitten durch den Herd hindurch einen frontalen oder, je nach Lage der Verhältnisse, horizontalen Querschnitt anlegt, welcher die gesunde Gehirnhälfte zu gleicher Zeit und möglichst an derselben Stelle wie die kranke durchtrennt, weil man so durch Vergleichung der beiderseitigen

Durchschnitte am leichtesten die Veränderungen erkennt. Für alle weiteren Untersuchungen wird es sich immer empfehlen, das Gehirn zu erhärten, weil die erkrankte Partie meistens so weich ist, dass durch zahlreichere Schnitte die Erhaltung der Theile in ihrer gegenseitigen Lage unmöglich gemacht wird. Auch sind nach der Härtung die eingetretenen Verschiebungen der Theile viel klarer zu erkennen (siehe Fig. 35). Will man Gehirn und Rückenmark in seiner natürlichen Lage erhärten, so geht man nach Marie bei etwas hängendem Kopf der Leiche (Holzklötz unter den Rücken) mit einem Troikart durch jede Nasenöffnung bis nach dem Schädelgrund, stösst die Lamina cribrosa des Siebbeins durch und spritzt nun durch die Kanüle mit einem Gummischlauch beiderseits je 100—200 ccm 6 proc. Formollösung. Um Gehirnverletzungen zu vermeiden, darf der Troikart nur 7—9 cm weit eingestossen werden.

Die obere Hälfte des Gehirns kann man in normaler Lage härten, wenn man nach Ausführung des Rundsägeschnittes am Schädel mit einem Gehirnmesser Gehirn und Häute diesem Knochenschnitt entsprechend horizontal durchschneidet, Schädel mit Inhalt vorsichtig abschleibt, schnell umdreht und dann in Härtingsflüssigkeit einlegt. Auch wenn man nicht härten will, kann diese Schnittmethode mit Vortheil angewendet werden, sobald man im Bereiche des Knochenschnittes eine Gehirnveränderung bemerkt oder vermuthet, da man gegebenen Falles ein schönes Uebersichtsbild erhält und auf alle Fälle eine weitergehende Section des Gehirns noch anschliessen kann.

Die Neurologen empfehlen die Untersuchung des Gehirns an Frontalschnitten, wie sie von Pitres und Nothnagel angegeben worden sind. Die Schnitte erhalten ihre Richtung durch die Rolando'sche oder Centralfurche und sind von vorn nach hinten durch folgende feste Punkte bestimmt: 1. dicht vor dem Knie des Balkens, 2. entsprechend dem Beginn der Foss. Sylvii an der Basis, 3. unmittelbar vor der vorderen Centralwindung, 4. durch die Centralfurche, 5. hinter dem Balkenwulst beginnend Abtrennung der hinteren Centralwindung von dem Scheitellappen, 6. durch die Fissura parieto-occipitalis zwischen Scheitel- und Hinterhauptlappen. Die durch diese Schnitte abgegrenzten Theile des Centrum ovale heissen: Pars frontalis anterior, P. fr. med., P. fr. post., P. centralis ant., P. centr. post., Pars parietalis, P. occipitalis.

Eine von der gewöhnlichen durchaus abweichende Methode der Gehirnsection hat Meynert angegeben. Diese Methode soll es vorzugsweise ermöglichen, getrennte Wägungen der Haupttheile des Gehirns [Hirnmantel*), Hirnstamm, Kleinhirn] vornehmen zu können. Man legt das Gehirn, dessen Pia nicht vorher entfernt wird, mit der Grundfläche nach oben und präparirt zunächst die Inseln vollständig frei, so dass man die drei sie begrenzenden Furchen deutlich erkennt. Nachdem man dann auch noch die den grossen Querschlitze des Gehirnes seitlich und hinten überbrückende Pia durchschnitten hat, so dass man, wenn man das verlängerte Mark mit Brücke und Kleinhirn etwas in die Höhe hebt, einen freien Einblick in das Unterhorn des Seitenventrikels erhält, durchschneidet man zunächst fast senkrecht die Verbindung des Schläfenlappens mit dem Hirnstamm bis an den Beginn der Sylvi'schen Grube, dann hält man das Messer mehr horizontal, um die Insel zu umschneiden**), wobei das Messer aussen den 3 Grenz-furchen derselben folgt, innen aber dem äusseren Winkel des Seitenventrikels, welcher durch den Balken und die grossen Ganglien gebildet ist und welchen man durch stärkeres Aufheben des Hirnstammes leicht zu Gesicht bekommen kann. Nachdem der Schnitt auf beiden Seiten so weit geführt ist, dringt man mit dem Messer von dem grossen Längsschlitz aus in fast horizontaler Richtung (fast parallel der orbitalen Oberfläche der Stirnlappen) etwa 3 cm tief in die Substanz ein und schneidet der die Substantia perforata anter. nach vorn begrenzenden Furche folgend in leichtem convexem Bogen nach aussen bis zu dem Insel-schnitte hin. Nun werden der Stamm und das Kleinhirn stark in die Höhe gehoben, die Gewölbeschenkel und das Septum pellucidum dicht vor der vorderen Commissur von unten her durchschnitten und endlich wird (ebenfalls von unten her) durch Trennung der letzten Adhäsionen vor dem Kopfe des Streifenhügels die Entfernung des Hirnstammes vollendet. Die Trennung dieses von dem Kleinhirn ist sehr einfach durch die Durchschneidung der verschiedenen Bindearme desselben zu ermöglichen.

*) Der Hirnmantel wird gebildet von den Grosshirnlappen sammt Riechnerv-Balken, Gewölbe und Septum pellucidum.

**) Den Fehler, welcher durch Hinzunahme der Inselwindungen zum Stammhirn zu Gunsten des letzteren begangen wird, berechnet Meynert auf 24 g.

Bei dieser Gelegenheit will ich erwähnen, dass nach Meynert's Wägungen bei 157 auf der Wiener Irrenanstalt Gestorbenen das mittlere Gewicht des gesammten Gehirns zwischen dem 20. und 69. Jahre beim Manne 1296 g (mit dem Maximum im 4. Jahrzehnt), beim Weibe 1169 g (mit dem Maximum im 5. Jahrzehnt) und dass das mittlere Gewicht des Hirnmantels 1018 resp. 917, des Stammes 143 resp. 129 und des Kleinhirnes 135 resp. 123 g betrug. Weisbach fand für nicht geistes- kranke Deutsch-Oesterreicher bei Männern resp. Frauen Gesamtgewicht 1314,5 resp. 1179,52 g, Grosshirn 1154,97 resp. 1038,90 g, Kleinhirn 142,20 resp. 125,56 g, Brücke 17,33 resp. 15,06 g.

g. Die mikroskopische Untersuchung des Gehirns.

ist gleichzeitig mit der des Rückenmarkes auf S. 80) beschrieben worden.

h. Erkrankungen des Gehirns.

1. Auf die **Missbildungen** des Gehirns, von welchen einige (Anencephalie etc.) schon (S. 116) erwähnt wurden, kann hier nicht im einzelnen eingegangen werden, nur ein paar Bemerkungen sollen noch gemacht werden. Zunächst die, dass der sog. Mikrocephalie kein Atavismus (Rückschlag zur Gehirnbildung unserer angenommenen thierischen Vorfahren), sondern pathologische Veränderungen verschiedener Art zu Grunde liegen, welche bald als primäre oder secundäre (durch vor-

Fig. 30.



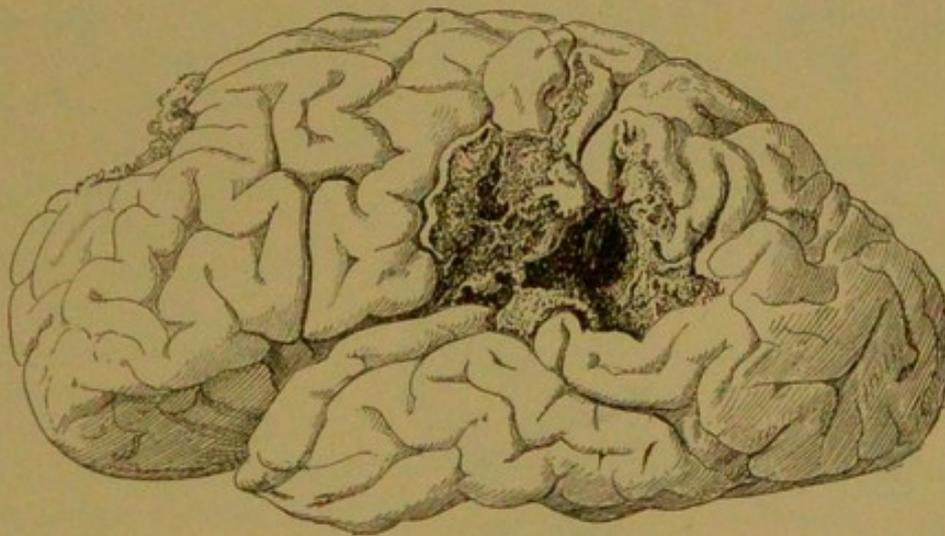

Porencephalie.

Defect am hinteren Ende der linken Sylvi'schen Grube. Ein oberflächlicher Defect auch an der linken Stirnwindung.

zeitige Verknöcherung der Schädelbasis entstandene) Entwicklungsstörungen, bald als entzündliche Atrophien etc. sich erweisen. Entwicklungshemmungen finden sich bei der Cyclopie, wo die Trennung in 2 Hemisphären fehlt (Globocephalie). Defecte (Agenesie) einzelner Abschnitte, des Balkens etc., unvollständige Ausbildung (Hypoplasie derselben, besonders auch Kleinheit der Windungen (Mikrogyrie), kommen mit oder ohne äussere Gestaltveränderung des Schädels, besonders bei Idioten, Blödsinnigen u. s. w. vor. Bei der Porencephalie (Fig. 30), welche in der Mehrzahl der Fälle angeboren ist,

findet sich an der Oberfläche des Gehirns, am häufigsten unten und seitlich am Temporallappen, an der Insel, ein mehr oder weniger grosser, häufig kanalartiger Defect (Porus), welcher bis zum Ependym des Seitenventrikels reicht, oder mit diesem in Verbindung steht und an der Oberfläche von der Arachnoidea bedeckt ist, oder auch freimündet. Nach Kundrat sind es Circulationsstörungen verschiedenster Art, welche während der Entwicklung das Zugrundegehen von Gehirnthteilen und abnorme Wachsthumsvorgänge in der Nachbarschaft bedingen.

Eine sehr seltene angeborene Abnormität ist die Verlagerung kleiner Abschnitte grauer Substanz in das weisse Marklager hinein. Angeboren (wesentlich bei chron. cong. Hydrocephalus) können auch mehr oder weniger stark hervortretende, symmetrische oder asymmetrische zapfen- oder zitzenartige Fortsätze an der Unterfläche des Kleinhirns (Tonsille und angrenzende Theile des Lobus poster. infer.) vorkommen, welche so entstanden sind, dass die betreffenden Theile nach dem Wirbelkanal verdrängt worden und in der abnormen Lage weiter gewachsen sind, es können aber ähnliche Missstaltungen auch im extrauterinen Leben durch einfache Verdrängung infolge chronischer Druckerhöhung im Schädel erworben werden, wenn die Gestaltung des Hinterhauptloches und des Wirbelkanales den nöthigen Raum gewährt.

2. Kreislaufstörungen. Der anatomische Befund bei Anämie (Oligaemie) steht in der Regel mit den klinischen Erscheinungen nicht

Fig. 31.



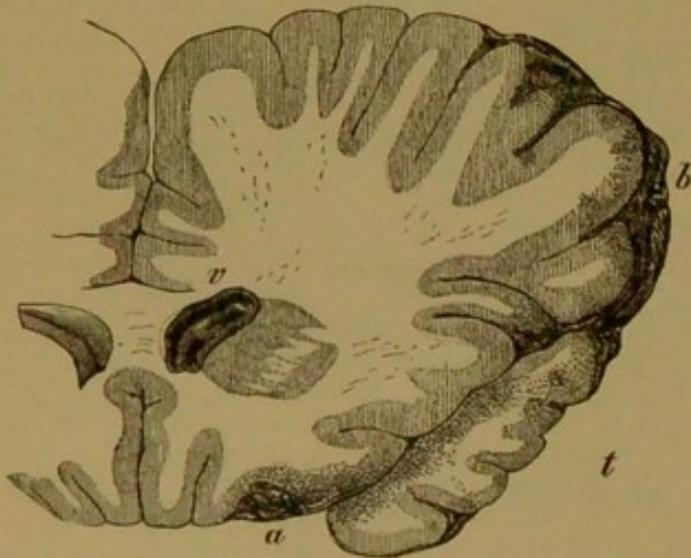

Traumatische Blutung im Gehirn bei Basisfractur. $\frac{2}{3}$ nat. Gr.

Rechte Hemisphäre, Schnitt dicht hinter dem vorderen Ende des Temporallappens t, in welchem punktförmige Blutungen. Bei a grösserer Bluterguss nebst punktförmigen Blutungen in der Rinde des rechten Frontallappens. Bei b grosse meningeale Blutung neben punktförmigen Rindenblutungen. v Vorderhorn der rechten Seitenkammer mit Blut gefüllt.

in Einklang, da die Gehirnschubstanz schon normal eine blasse Färbung besitzt. Eine Hyperämie tritt bei entzündlichen Processen an einzelnen Abschnitten ein, sie ist meist fleckig, diffus (Capillarhyperämie); besonders beachtenswerth ist die hortensiaartige Fleckung der Gehirnrinde bei Geisteskranken, besonders bei Paralytikern; die Stauungshyperämie erkennt man an den grossen, zahlreichen und nach dem Abspülen rasch wiederkehrenden Blutpunkten. Wenn eine Hyperämie länger bestanden hat, findet man mikroskopisch stets mehr oder weniger grosse Mengen von Pigment in den Lymphscheiden der Gefässe, auch pflegt die Pigmentirung der Ganglienzellen eine stärkere zu sein.

Besonders wichtig sind die Hämorrhagien (Fig. 31), welche

entweder als massige oder als punktförmige auftreten; sehr häufig sind beide Formen zusammen vorhanden, da in der Umgebung massiger Herde punktförmige selten fehlen. Es können übrigens punktförmige Blutungen durch Durchschnitte erweiterter, mit resorbirten Blutkörperchen gefüllter perivascularer Lymphräume vorgetäuscht werden. Bei den aus traumatischen Ursachen entstandenen Blutungen, welche in der Regel oberflächlich liegen und mit Blutungen in die Pia mater verbunden sind, befinden sich die grössten oft der Stelle der Gewalteinwirkung gegenüber (Hämorrhagie durch Gegenstoss), während an dieser selbst keine oder nur geringe Blutaustretungen stattgefunden haben. Die durch Gefässveränderungen entstandenen haben gern ihren Sitz in den grossen Ganglien (Fig. 32), da wo die Arterien aus der Sylvi'schen Grube in's Gehirn aufsteigen und brechen von da aus leicht in die Seitenkammern durch. Wenngleich hier das Blut gerinnt, so findet man doch niemals den Blutklumpen von Serum umspült. Durch die Blutung wird regelmässig die Gehirnschubstanz in gewisser Ausdehnung zerstört, deren Trümmer sich mit dem Blut zu einem rothen Brei (rothe Erweichung) vermischen. Bleiben die Menschen am Leben, so treten weitere Veränderungen ein, welche später

Fig. 32.



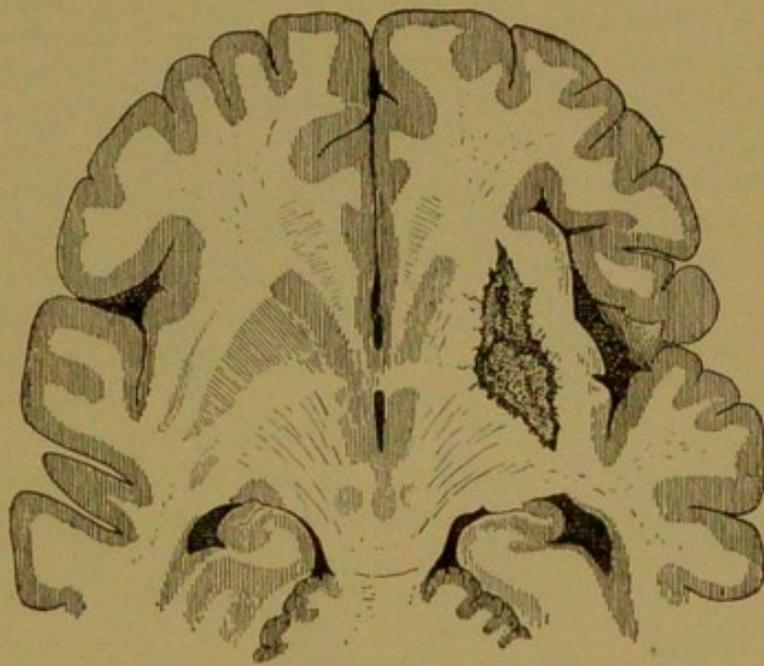

Brauner Erweichungsherd im Linsenkern der rechten Seite, Horizontalschnitt.

noch genauer betrachtet werden sollen. Die Ursachen der Blutungen liegen zwar meist ausserhalb des Gehirns, aber es sind die sog. spontanen Apoplexien doch in der Regel durch vorgängige Veränderungen an den Gefässen vorbereitet. Eine Hauptrolle spielen hier der atheromatöse Process an den grossen und kleinen Arterien, ferner aneurysmatische Erweiterungen an den kleinsten Gehirnarterien und selbst an Capillaren. Abgesehen von der Untersuchung gehärteter Präparate kann man letztere auch an frischen Quetschpräparaten oder, wenn es sich um etwas grössere Gefässchen handelt, an ausgezupften Arterien untersuchen, doch gelingt es oft erst nach langem und sorgfältigem Suchen, die kleinen Aneurysmen aufzufinden. Sind anscheinend spontan entstandene grössere Blutungen ohne Gefässveränderungen vorhanden, so muss man an die Möglichkeit denken, dass es sich um sog. traumatische Spätapoplexien handelt, die dadurch entstanden sind, dass durch das Trauma (vielleicht durch Verschiebungen des Liquor cerebrospinalis) kleinere Veränderungen gesetzt wurden (kleine Erweichungs-

necrosen), in welche Gefässwandungen mit hinein gezogen wurden, die darauf erst nach einiger Zeit zerrissen. Es wird dann vielleicht noch möglich sein, am Rande des frischen Blutherdes Zeichen älterer Veränderungen mit dem Mikroskope aufzufinden. — Gerade in frischeren Blutherden des Gehirns findet man mikroskopisch jene grossen, oft mit Blutkörperchen vollgepfropften blutkörperchenhaltigen Zellen, welche dadurch entstehen, dass farblose Zellen die rothen Körperchen in sich aufnehmen, „fressen“. Man hat nur nöthig, etwas Blut in 1 proc. Kochsalzlösung zu vertheilen, um diese Zellen zu finden; reines und destillirtes Wasser und noch mehr Säuren sind zu vermeiden, da die farbigen Blutkörperchen dadurch ihren Farbstoff verlieren und undeutlich werden.

Embolien kommen nicht nur an den grossen Gefässen der Basis vor, von welchen S. 108 die Rede war, sondern auch in kleineren Arterien der Gehirnssubstanz. Sie können einerseits durch Anämie Erweichung, andererseits Blutungen bewirken, doch gibt es im Gehirn keine eigentlichen hämorrhagischen Infarcte, theils weil es nur ausnahmsweise und meist nur in geringer Ausdehnung eine embolische Hyperämie gibt, theils weil sehr schnell eine Erweichung der Gehirnssubstanz eintritt. Die Natur der Emboli kann verschieden sein: einfache und septische Thrombusstücke, letztere oft in grosser Zahl bei ulceröser Endocarditis, Fett bei starker Fettembolie der Lungen oder bei Lipaemie, mel anämisches Pigment bei perniciöser Malaria, Pilze.

Von dem allgemeinen Oedem des Gehirns ist schon S. 119 die Rede gewesen. Partielles Oedem kommt in mehr oder weniger ausgedehnter Weise in der Umgebung von Herderkrankungen (Neubildungen, Abscessen, Blutungen) vor und kann zu einer secundären Erweichung der betreffenden Hirntheile führen. Durch diffundirten Blutfarbstoff hat die ödematöse Partie öfter eine hellgelbe Färbung (gelbes Oedem).

3. Entzündungen. Frische einfache Gehirnentzündung (Encephalitis) wird man nur seltener zu sehen bekommen und dann meist als recurrirende Entzündung in der Nähe älterer Herde. Schwellung der Gehirnssubstanz, verbunden mit Verringerung der Consistenz, diffuser röthlicher oder auch gelblicher Färbung (gelbes Oedem) und punktförmigen Hämorrhagien wird auf entzündliche Vorgänge (Encephalitis haemorrhagica) schliessen lassen.

Am häufigsten bekommt man diese Encephalitis bei der tuberkulösen Basilar meningitis zu Gesicht und zwar an der Rinde der Insel und benachbarter Theile, aber auch in der grauen Auskleidung des dritten Ventrikels, im Gewölbe und Balken, in der Decke der Seitenventrikel etc. Ist die graue Substanz ergriffen, so wird ihre Dicke vermehrt und ihre Grenze gegen die weisse stets mehr oder weniger verschwommen. Diese Entzündung nimmt ihren Ausgang in Erweichung und bewirkt die unter 6 (Rückg. Ernährungsstörungen) zu schildernden mikroskopischen Veränderungen. Geringere entzündliche Veränderungen der oberflächlichen Rindenabschnitte wird man, wenn

auch vielleicht nur mikroskopisch, auch bei der einfachen eiterigen Meningitis finden.

Bei einer Reihe von acuten Infectiouskrankheiten Typhus abd., Influenza, Gelenkrheumatismus, acuten Exanthenen etc. können kleine encephalitische Herdchen vorkommen, welche mikroskopisch Zellanhäufungen in perivascularären und pericellulären Lymphräumen, Degeneration von Nervenfasern und -zellen erkennen lassen.

Durch den Ausgang in Abscessbildung ist die eiterige Entzündung (Encephalitis apostematosa) gekennzeichnet. Man findet einen

kleineren oder grösseren, meistens in der Marksubstanz gelegenen Eiterherd, in dessen Umgebung bei frischeren Fällen noch Röthung und Schwellung der Gehirnssubstanz verbunden mit Hämorrhagien vorhanden ist, der bei längerem Bestehen (von der 3. bis 5. Woche an) von einer bindegewebigen Kapsel umschlossen (Fig. 33) und dadurch auch gewissermassen auf den Weg zur Heilung gebracht ist. Der Hirneiter reagirt sauer, besitzt oft einen üblen Geruch, ohne dass direkt faulige Zersetzung vorhanden wäre (Umwandlung von Nervensubstanz), und die Eiterkörperchen zeigen in der Regel sehr deutlich mehrere Kerne. Ob auch die Abscesse verfetten (gelbe Erweichung) und zu Cysten werden können, dürfte zweifelhaft sein. Unter den Ursachen der Gehirnabscesse nehmen Traumen, Erkrankungen der Schädelknochen (Felsenbeincaries z. B.) die erste Stelle ein, aber auch Erkrankungen anderer Theile (putride Bronchitis) haben Beziehungen zu denselben. Selten sind aktinomykotische oder sonstige mykotische (nicht durch Bakterien erzeugte) Gehirnabscesse; aus erweichten Conglomeratknoten können sog. tuberkulöse Abscesse hervorgehen.

Als Encephalitis interstitialis neonatorum ist von Virchow eine Affection neugeborener, insbesondere syphilitischer Kinder beschrieben worden, bei welcher derselbe eine Wucherung der Neurogliazellen mit Neigung zu fettiger Degeneration annahm. Der Befund

Fig. 33.



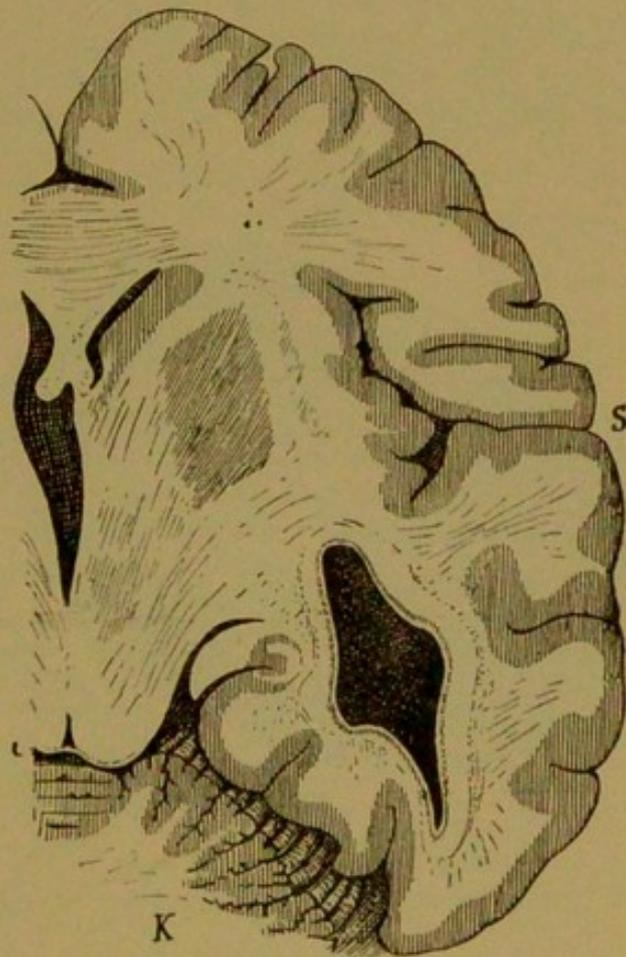

Hirnabscess, abgekapselt, im rechten Temporallappen.
Horizontalschnitt.

S Sylvius'sche Grube. K Kleinhirn. Durch die bis in die grossen Ganglien reichende Verschiebung Asymmetrie des Schnittes an den Ventrikeln.

von Körnchenzellen im Gehirn neugeborener Kinder ist an sich nicht pathologisch, aber wenn durch dichte Zusammenhäufung solcher gelbe Flecken und Streifen gebildet werden oder wenn sie in wirklichen kleinen Erweichungsherden liegen, so darf man das als pathologisch ansehen.

Wie am Rückenmark, so kommen auch am Gehirn productive Veränderungen vor, welche, wie dort, den Ausgang in Induration, Sclerose nehmen können. Es gehört hierher die multiple Sclerose, welche in zahlreichen kleineren oder grösseren Herden auftritt, die gewöhnlich in der weissen Substanz liegen und sich durch ihre graue durchscheinende Farbe, sowie durch ihre derbe Consistenz scharf von der Umgebung abheben. Es gibt aber auch eine, die graue Substanz und besonders die Rinde ergreifende Form der Sclerose, welche zu einer weisslichen Verfärbung derselben, Verwischen der Grenze zwischen Mark und Rinde und zu beträchtlicher Consistenzvermehrung und Atrophie führt, die besonders an den Gyris deutlich hervortritt. Solche

Fig. 34.



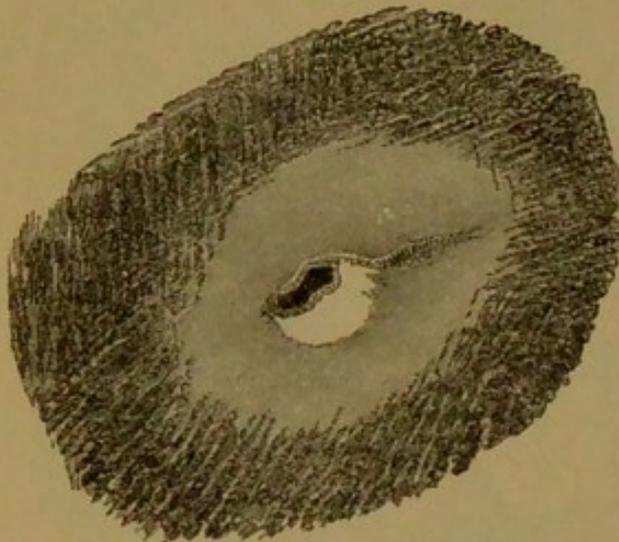

Multiple Sclerose des Gehirns. Schw. Vergr. Färbung nach Weigert-Pal.

Degenerationsherd um ein Blutgefäss herum. Durch den Schnitt ist eine Lücke an der einen Seite des Gefässes entstanden.

Veränderungen kommen auch angeboren vor. Hat man die seltene Gelegenheit, die proliferirende Entzündung in früherem Stadium anzutreffen, so sehen die ergriffenen Theile gallertig aus, sind weich und geschwollen. Hier handelt es sich um eine zellige Infiltration der Neuroglia, während später die nervösen Bestandtheile unter der Ausbildung eines Filzes von Spinnzellen und Bindegewebsfasern, in dem zahlreiche Corpora amylacea und in wechselnder Menge Körnchenzellen vorhanden sind, zu Grunde gingen. An den die sclerotischen Massen durchziehenden Gefässen sind die Lymphscheiden manchmal prall mit grossen Fetttröpfchen oder auch

Pigment oder beides enthaltenden Zellen gefüllt. Dass überhaupt die Gefässe einen grossen Antheil an den sclerotischen Vorgängen haben, geht daraus hervor, dass öfters in der Mitte der Herden ein Gefässdurchschnitt zu sehen ist (Fig. 34).

Die diffuse interstitielle Entzündung der Hirnrinde, welche besonders bei paralytischen Irren gefunden wird (Encephalitis corticalis, Meningo-encephalitis) ist schon S. 111 erwähnt worden. Man findet auch bei ihr mikroskopisch (schon an frischen Quetschpräparaten sichtbar), Erweiterungen, manchmal förmlich cystischer Art, der Lymphscheiden, welche mit Leukocyten und Pigment gefüllt sind, ferner starke Pigmentirung der Ganglienzellen, Verdickung der Gefässwände und der

Neuroglia, sowie Atrophie der Nervenfasern, besonders in den oberen Rindenschichten.

In diesen Fällen handelt es sich wesentlich um Verdickung des Gliagewebes, wenn auch bei den Sclerosen gewöhnliches faseriges Bindegewebe auftreten kann. Eine richtige Granulationsgewebsbildung kommt dagegen bei der Kapselbildung um Abscesse, um Parasiten, bei der Heilung von Wunden des Gehirns zustande.

4. Ueber die wichtigsten **infectiösen Granulome**, tuberkulöse und syphilitische, ist, da sie meistens als meningo-encephalitische Prozesse auftreten, schon bei Gelegenheit der Besprechung der Oberflächenveränderungen (s. S. 113) das Wichtigste gesagt worden.

5. **Progressive Ernährungsstörungen.** Unter den reinen Geschwülsten des Gehirns sind die häufigsten und wichtigsten die Sarcome, Gliosarcome und Gliome, welche sowohl einzeln, als auch in mehrfacher Anzahl auftreten. Sie zeichnen sich oft durch ihren Gefässreichthum aus, womit das häufige Auftreten von kleineren und grösseren Hämorrhagien zusammenhängt, welche zuweilen zu plötzlichem Tode führen. Da die gefässreichen Formen

zugleich sehr weich zu sein pflegen, so wird beim Eintritt einer grossen Blutung sehr leicht ein grösserer oder kleinerer Theil der Geschwülste mit zertrümmert und man muss deshalb bei solchen Blutungen, wo man über die Aetiologie im Zweifel ist, stets genau die Umgebung untersuchen, ob nicht Reste von Geschwulstbildungen zu finden sind. Man nimmt

nothigenfalls die mikroskopische Untersuchung zu Hülfe, welche ausserdem auch Aufschluss über die Entstehung der Hämorrhagien gibt, wenn man ein Gefässchen aus der Masse mit der Pincette herauszieht, in Wasser abpinselt und dann untersucht. Es zeigt sich dann eine sarcomatöse Umwandlung der Gefässwandungen, welche so weit gehen kann, dass schliesslich die Wandung nur aus aneinandergereihten Sarcomzellen besteht, die natürlich von dem immer noch im Lumen vorhandenen Blute leicht auseinander gedrängt werden können.

Sehr häufig sind auch secundäre Degenerationen, Verfettungen und Necrosen, die sich durch gelbe Flecken kenntlich machen, zuweilen Erweichungen mit Bildung cystoider Hohlräume vorhanden. Um die Ge-

Fig. 35.

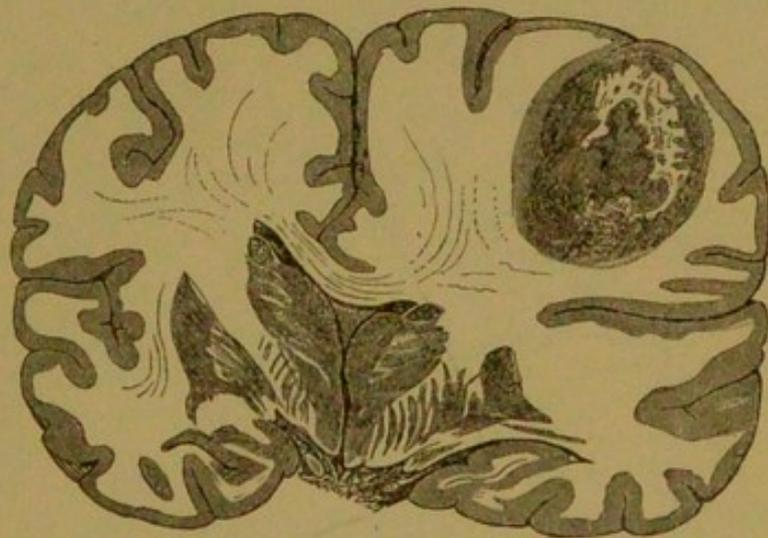

Sarcom im rechten Frontallappen, theilweise verfettet und necrotisch. Frontalschnitt. Starke Verschiebungen am Balken, den grossen Ganglien u. s. w.

schwülste herum besteht oft in mehr oder weniger grosser Ausdehnung ein Erweichungshof und ödematöse Schwellung, welche mitwirken die oft beträchtlichen Verschiebungen der Gehirnthteile zu bewirken (Fig. 35).

In den gliomatösen Geschwülsten findet man Zellen, welche mit den vielstrahligen Zellen der Neuroglia, den sogen. Spinnen- und Pinselzellen, grosse Aehnlichkeit haben, bald einen, bald viele Kerne ent-

Fig. 36.



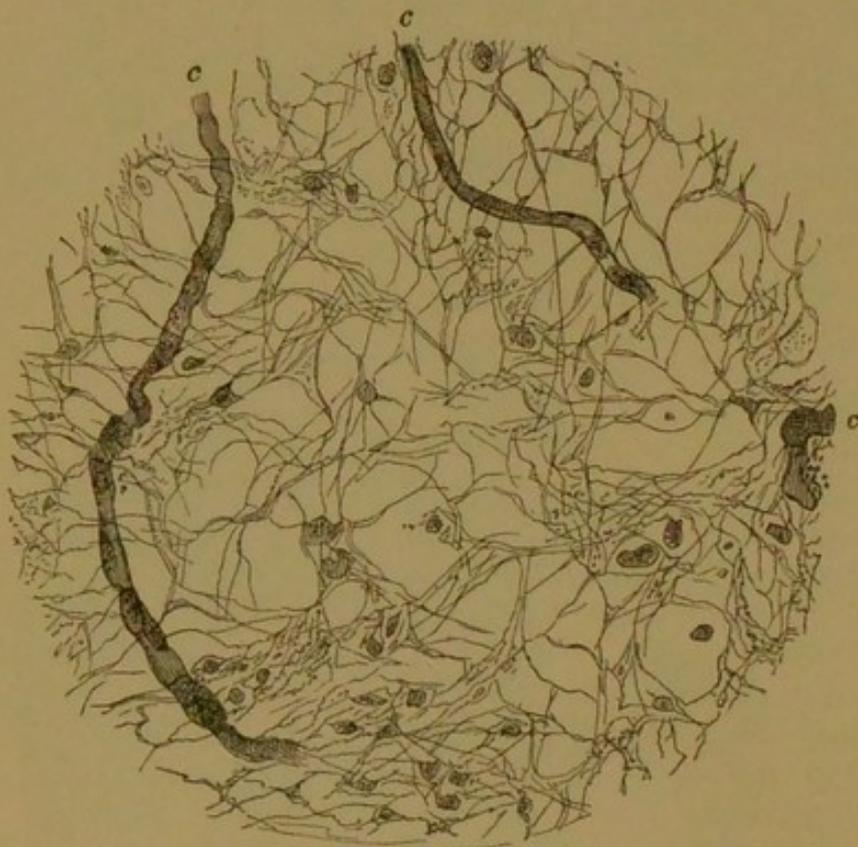

Aus einem sehr weichen Gliom des Gehirns.

Feinfädiges Netzwerk mit einzelnen Zellen, die theils mit den Fasern in Zusammenhang stehen, theils nicht. c Capillaren.

halten und deren zahlreiche feine Ausläufer sich vielfach untereinander verschlingen und so eine der Neuroglia ähnliche feinfibrilläre Masse bilden (Fig. 36), welche bei der Färbung nach Weigert oder Mallory die typische Gliafarbe zeigt.

Ist nur das Faserwerk vorhanden, so liegt ein reines Gliom vor, sind viele freie Zellen dabei, so wird man ein Gliosarcom diagnostizieren. Am interessantesten ist die Combination von Gliazellen mit

Nervengewebe in den als Neurogliome bezeichneten Geschwülsten. Der Nachweis von Ganglienzellen berechtigt von Neuroglioma ganglionare zu sprechen. Diese Neubildungen kommen sowohl als umschriebene Geschwülste vor, wie unter dem Bilde von Hypertrophien einzelner Gehirnthteile, etwa der grossen Ganglien, des Pons (Fig. 37) etc. (neurogliomatöse Hypertrophie). Es ist dabei nicht nur die äussere sondern auch die innere Gliederung (Fig. 37) im Grossen und Ganzen erhalten. Zur mikroskopischen Isolirung der Ganglienzellen sind Macerationspräparate geeignet, an Schnitten färbt man Nervenfasern, Glia, Ganglienzellen nach Nissl.

Zu den Sarcomen stehen ferner in Beziehung die wegen ihres Gehaltes an sandkornähnlichen Kalkkörnern so genannten Psammome (Fig. 39), da ein Theil derselben wesentlich aus Zellen besteht, welche vielfach zu Schichtungskugeln um einander gelagert sind, die weiterhin

hyalin werden und endlich verkalken. Wahrscheinlich handelt es sich hierbei um Wucherungsprodukte von Endo- bzw. Perithelien und können die Geschwülste danach den Endotheliomen zugerechnet werden. Andere psammöse Geschwülste enthalten mehr faseriges Bindegewebe oder Schleimgewebe, so dass man sie als psammöse Fibrome, Fibromyxome etc. bezeichnen kann. Als Perlgeschwülste oder Cholesteatome sind Geschwülste bezeichnet worden, welche hauptsächlich an der unteren Oberfläche des Gross- und Kleinhirns vorkommen und äusserlich durch ihre höckerige Beschaffenheit sowie den atlasartigen oder perlenartigen Glanz der Höcker ausgezeichnet sind, auf dem

Fig. 37.



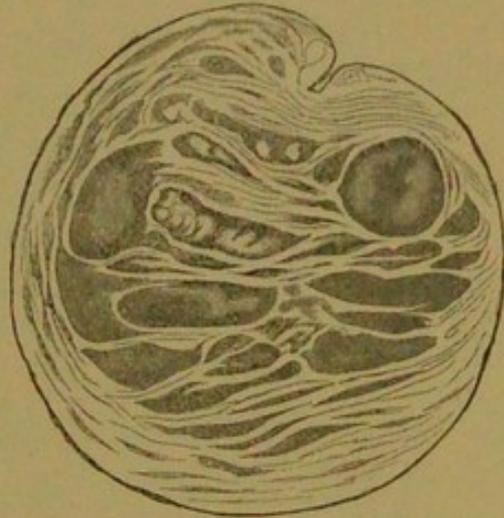

Neurogliomatöse Hypertrophie des Pons.
Frontalschnitt des in Fig. 38 abgebildeten
Präparates.

Fig. 38.



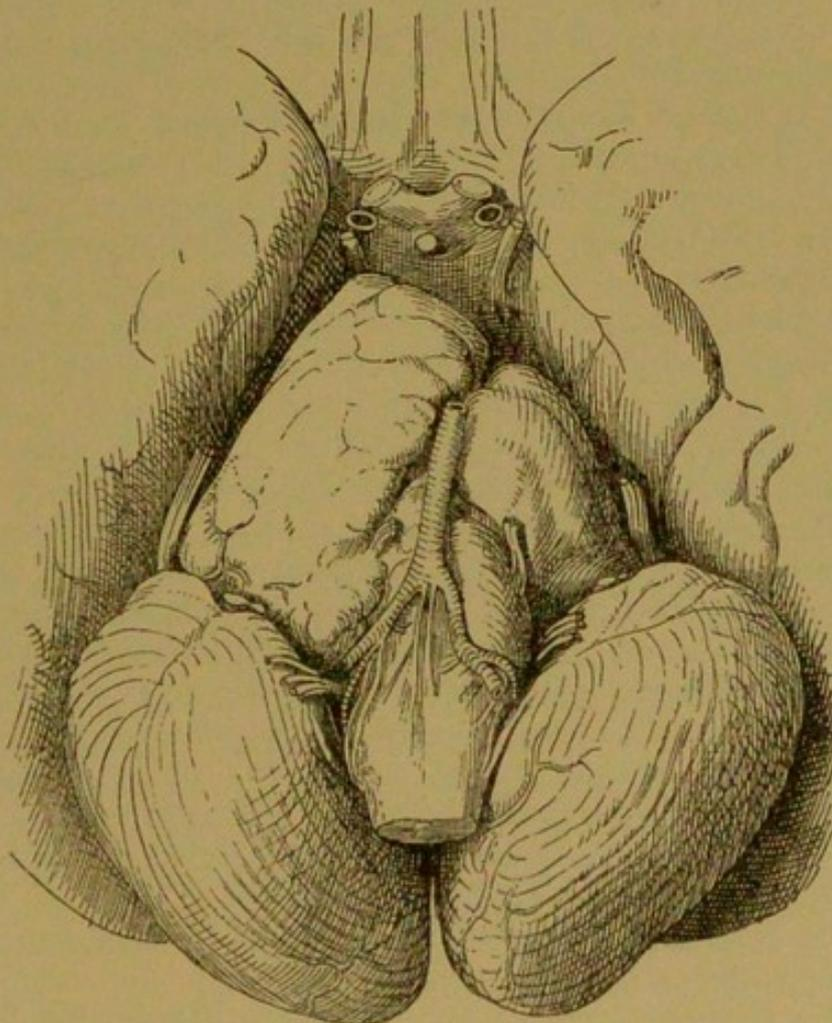

Neurogliomatöse Hypertrophie des Pons, besonders der rechten Hälfte desselben. Aeusserer Ansicht.

Fig. 39.



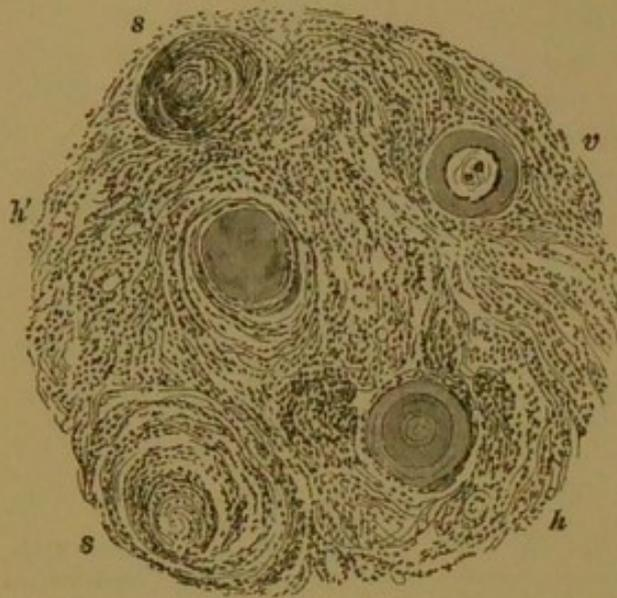

Psammom des Gehirns.

Zellige Schichtungskugeln (s), hyaline Kugeln (bei h und h'), im Centrum verkalkte hyaline Kugel (bei v).

Durchschnitt aber eine bröckelige Masse zeigen, welche aus platten, verhornten Zellen gleichenden Zellschüppchen und Cholesterin zusammengesetzt ist. Ein Theil dieser Geschwülste gehört zweifellos zu den Dermoiden, ob alle steht noch dahin. Lipome (zum Theil in Verbindung mit Missbildungen bes. Balkendefect), Osteome, Angiome, Angiosarcome mit colloider Degeneration sind sehr seltene primäre Geschwülste, die primären z. Th. papillären Carcinome gehen von Tela und Plexus oder dem Ependym aus, secundär können Geschwülste der Umgebung (Durasarcome, Oberkieferkrebse u. s. w.) in das Gehirn hineinwachsen,

aber auch metastatisch verschiedene Formen, unter denen besonders die melanotischen wegen ihres oft sehr zahlreichen Auftretens zu nennen sind, entstehen.

6. Rückgängige Ernährungsstörungen treten im Gehirn, wenn es sich um gröbere Veränderungen handelt, im wesentlichen als Erweichung (Encephalomalacie) auf. Es gibt sowohl nach ihrer anatomischen Erscheinung, wie nach ihrer Ursache verschiedene Formen der Gehirnerweichung.

Die rothe Erweichung (Encephalomalacia rubra) entsteht dadurch, dass zertrümmerte oder nachträglich absterbende Gehirnmassen sich mit ergossenem Blut zu einer röthlichen, in späterer Zeit etwas mehr bräunlichen Masse vermischen. Die rothe Erweichung kann traumatischer, embolischer und entzündlicher Natur sein; sehr häufig, vor allem in späteren Stadien, ist eine anatomische Differentialdiagnose durch die örtlichen Befunde nicht mehr zu stellen, und man vermag zuweilen nur aus der Anamnese und aus den übrigen Leichenbefunden eine Wahrscheinlichkeitsdiagnose zu geben. Für entzündliche Entstehung und gegen embolisch-hämorrhagische spricht zuweilen der Sitz des Herdes, z. B. im Occipitallappen, wo erfahrungsgemäss Embolien seltener zustande kommen. Das kleine Gehirn ist diesen Veränderungen überhaupt seltener ausgesetzt als das Grosshirn.

Bei der mikroskopischen Untersuchung der frischen erweichten Massen findet man ausser dem Blute auch die Trümmer der Nervensubstanz, theils freie Myelinkugeln, theils Nervenfasern, welche eine unregelmässige varicöse Gestalt zeigen.

Sind die Processe, welche zu der rothen Erweichung führten, zum Stillstande gekommen, so treten zunächst Veränderungen des Blutfarbstoffs ein, wodurch die Farbe des Herdes eine immer ausgesprochener

braune wird (braune Erweichung, *Encephalomalacia fusca*). Gleichzeitig damit verringert sich die Consistenz, denn es verschwinden die festen Theile des Erweichungsbreies mehr und mehr, indem sie theils direct eine Verfettung erfahren (Zellen), theils von Wanderzellen, welche sich in grosser Zahl einfinden, aufgenommen werden (die Trümmer des Nervenmarks), wodurch diese sich in die sog. Körnchenzellen und Körnchenkugeln umwandeln, welche man schon sehr bald in immer zunehmender Menge in den Erweichungsherden nachweisen kann. Sie wandern offenbar mit ihrer Ladung Mark in die Lymphgefässe ein, denn die perivascularären Scheiden der Gefässe füllen sich bald so sehr mit Körnchenkugeln, dass man sie schon mit blossem Auge als weissliche Streifen erkennen kann. Die rothen Blutkörperchen verschwinden bald gänzlich, nur ein Theil ihres Farbstoffes bleibt in Gestalt von braungelben Pigmentklumpen oder rothen Haematoidinkrystallen zurück (freies Pigment findet sich nach Dürk vom 18. Tage an). So nimmt der Herd einen immer helleren gelbbraunen Farbenton an und wenn nur wenig Blutfarbstoff übrig geblieben ist, kann endlich ein gelber Erweichungsherd entstehen. Die fettigen und sonstigen Detritusmassen verschwinden nun immer mehr und mehr durch Resorption, während gleichzeitig in der Umgebung des Herdes von dem gesund gebliebenen Theile aus eine Wucherung der Neuroglia immer weiter gegen den Herd zu vordringt. Bei grösseren Herden hält diese oft nicht mit der Resorption gleichen Schritt, es tritt dann an Stelle der resorbirten festen Massen eine klare Flüssigkeit und so entsteht eine sog. apoplectische Cyste, deren Bildung etwa 2—3 Monate erfordert, während bei kleinen Herden die Wandungen sich vereinigen und einen derben narbenartigen zuweilen pigmentirten Streifen bilden (apoplectische Narbe). Der Ausdruck Cyste ist nicht ganz richtig, denn es fehlt eine isolirbare Kapsel und man findet nicht einen eigentlichen Hohlraum, sondern es bleibt an Stelle der Hirnsubstanz ein weiches gefässhaltiges Bindegewebsgerüst übrig, in dessen Maschen sich Flüssigkeit findet und etwa noch die Reste der durch Verfettung zu Grunde gegangenen zelligen Elemente. Kleine Stückchen dieses Gerüsts in Wasser ausgebreitet, zeigen ein zierliches Netzwerk, welches grosse Aehnlichkeit hat mit dem faserigen Schleimgewebe aus dem Nabelstrang älterer Früchte. Dieselbe Zusammensetzung zeigen die früher (S. 112) erwähnten gelbbraunen Flecken der Gehirnoberfläche, bei welchen nur ihrer Lage wegen der durch die Erweichung bedingte Defekt in der Gehirnmasse deutlicher zum Ausdruck kommt.

Die vorher als Ausgang der rothen Erweichung erwähnte gelbe Erweichung (*Encephalomalacia flava*) kommt auch ohne solche vor, z. B. nach Embolien, um Geschwülste herum etc. Besonders die ersten (Fig. 40) geben klaren Aufschluss über die Ursachen der Erweichung: sie ist der Ausgang einer Necrose, hier einer anämischen (ischämischen). Die mikroskopische Untersuchung zeigt in dem Erweichungsbrei dieselben Elemente, wie bei der vorigen, insbesondere die die gelbe Färbung bedingenden Körnchenkugeln, nur fehlt das Pigment mehr oder weniger vollständig. Auch die *Corpora amylacea*

finden sich oft. Die Erweichung kann in mehreren kleinen Herdchen auftreten, an deren Stelle dann nach der Resorption kleine mit ödematösem Gewebe gefüllte Hohlräume zurückbleiben, sog. celluläre Malacie. Doch handelt es sich in der Regel in den Fällen, wo man in

Fig. 40.



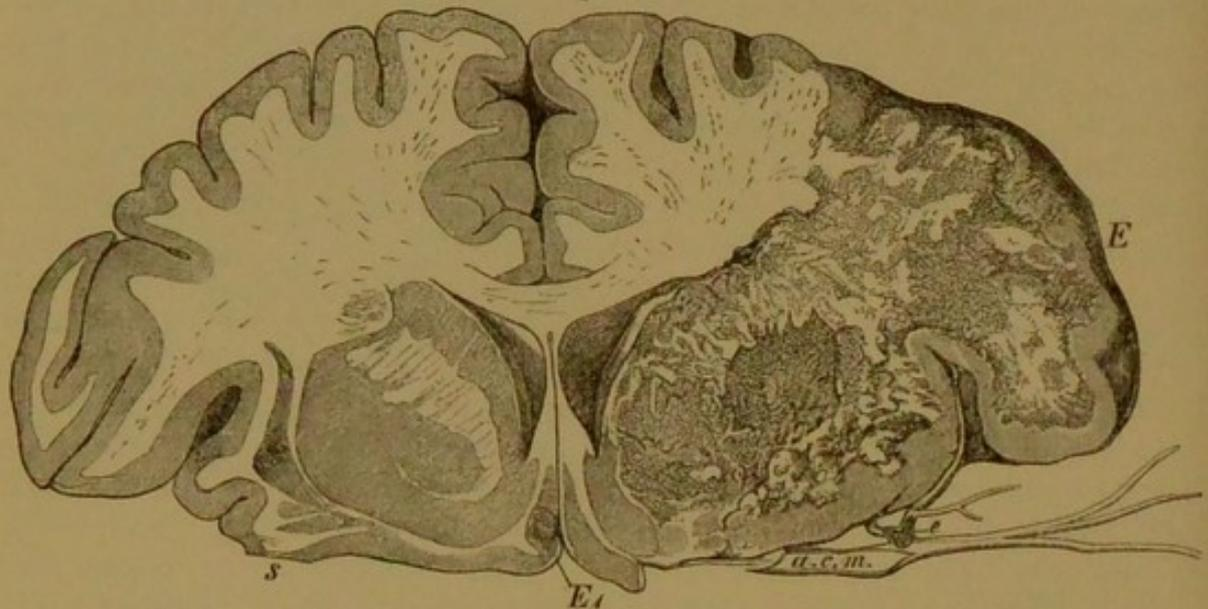

Embolische Encephalomalacie, rechts, frisches Präp. $\frac{2}{3}$ nat. Gr. Der Durchschnitt des Temporallappens ist nicht mitgezeichnet.

a. c. m. Art. cerebri med., bei e ein reitender Embolus, E grosser Erweichungsherd, in dem die Gehirnrinde noch einigermaßen erhalten ist; Nucleus caudat. und Linsenkern waren durch eine gelblich grünliche Färbung ausgezeichnet. E₁ kleiner Erweichungsherd in der Rinde der linken Seite. s Stelle, wo der Temporallappen abgeschnitten ist.

der Gehirnsubstanz zahlreiche kleine Hohlräume sieht (état criblé), nicht um Erweichungsprocesse, sondern um Erweiterungen der perivascularären Lymphräume in Folge von Atrophie des Marks.

Die sog. weisse Erweichung (Encephalomalacia alba), welche bei Hydrocephalus internus in den an die Hirnhöhlen angrenzenden Theilen sich findet, ist wie die ähnliche, früher erwähnte Erweichung des Ependyms cadaveröser Natur; eine echte pathologische weisse Erweichung tritt nur bei partiellem Oedem und nach Embolien auf, geht dann aber bald in eine gelbe über.

In der Umgebung inficirter Wunden kommen kleinste, makroskopisch als missfarbige Fleckchen erscheinende Necrosen der Gehirnschubstanz vor, in deren Mitte mikroskopisch ein Bakterienhaufen erkannt werden kann.

Die beträchtliche Zahl der rückgängigen Veränderungen, welche an den einzelnen Bestandtheilen des Gehirns vorkommen, wurde schon beim Rückenmark (S. 79) erwähnt.

7. Von grösseren **Schmarotzern** sind nur Blasenwürmer zu nennen, von denen die schon bei der Oberfläche erwähnten kleinen Cysticerken bald einzeln, bald in grösserer Zahl häufiger vorkommen, während die bis apfelgrossen und grösseren Echinokokken meist solitär und nur selten gefunden werden.

Diese Echinokokken besitzen, wie überall, so auch hier, eine von dem Organe gelieferte bindegewebige Hülle, dann folgt eine dicke gallertartige, dem Thier gehörige Membran, welche einen sehr deutlich geschichteten Bau besitzt und an deren Innenfläche zahlreiche weissliche Pünktchen erkannt werden, welche kleinen, die Scolices enthaltenden Cystchen entsprechen. Diese sitzen übrigens oft auch erst an der Innenfläche von Tochtercysten, welche in dem flüssigen Inhalt der Hauptcyste schwimmen. Durch Abschaben kann man die Scolices sehr leicht isoliren und in Wasser unter das Mikroskop bringen. Man sieht an ihnen, ähnlich wie bei den Cysticerken, einen Kopf mit 4 Saugnäpfen und einen Spitzenfortsatz, um den die Haken im Kreise herumgelagert sind, nur sind die Köpfe und ebenso die Haken viel kleiner als bei jenen und ausserdem sitzen bei den Echinokokken stets eine grössere Anzahl Scolices in einer gemeinsamen Brutkapsel, während in jeder Cysticercusblase nur ein einziger Kopf vorhanden ist, an den sich ausserdem ein längerer gegliederter Hals anschliesst, während der Kopf des Echinococcuscolex nur durch einen ganz kurzen einfachen Hals mit dem blasigen, of viele glänzende Kalkkörner enthaltenden Leib verbunden ist. Der Kopf, welcher meistens in diese Blase eingestülpt ist, so dass das ganze Gebilde kugelig erscheint, kann oft durch leichten Druck mit dem Deckgläschen hervorgedrückt werden. Um die lamellöse Schichtung der Membran zu sehen, hat man nur nöthig mit der Scheere oder besser mit dem Doppelmesser einen möglichst dünnen Querschnitt zu entnehmen und denselben mit Wasser unter das Mikroskop zu bringen. — Um Blasenwürmer des Gehirns herum kann sich eine mächtige Gliawucherung bilden, besonders wenn sie am Ependym liegen, und am Rande der Thiermembran können grosse Fremdkörperriesenzellen entstehen.

Fig. 41.



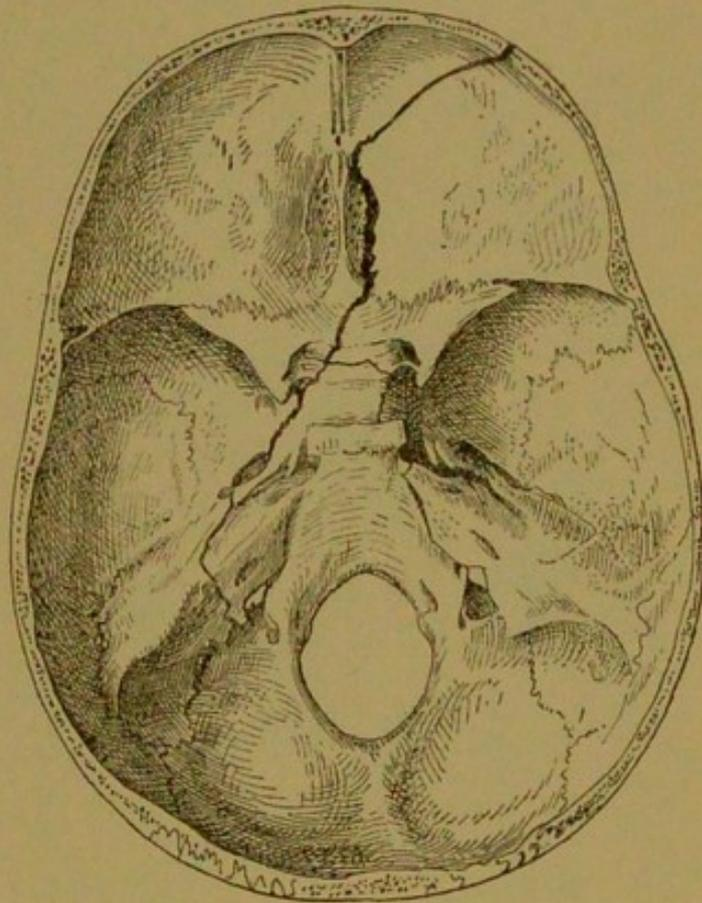

Längsbruch der Schädelbasis. $\frac{2}{3}$ nat. Gr.

Vom rechten Orbitaldach durch das Siebbein nach der linken Seite der Sella turcica, in die mittlere Schädelgrube, durch das linke Felsenbein und in die Sutura occipito-mastoidea. Ein Quersprung nach rechts durch den Türkensattel.

Den Schluss der Section der Schädelhöhle macht die Untersuchung der Knochen des Grundes und der Seitentheile des Schädels, welcher stets eine Entfernung und Untersuchung der harten Hirnhaut mit ihren Sinus voraufgehen muss.

11. Untersuchung der Dura mater und der Knochen an der Basis.

In Bezug auf die Dura mater gilt das von dem oberen Theile derselben Gesagte, es sei nur kurz erwähnt, dass die eiterigen Entzündungen nicht traumatischer Natur (nach Caries etc.) hier häufiger

vorkommen, ebenso die gummösen und tuberkulösen Entzündungen; insbesondere habe ich grössere Conglomerattuberkel öfters hier gefunden. Bei tuberkulöser Basilar meningitis sitzen besonders häufig in der Gegend des Foramen magnum frische graue Tuberkel. In den Sinus transversus kommen mehr phlebitische Thrombosen vor. Dieselben gesellen sich gern zu einer Caries des Felsenbeins bei Otitis hinzu, von welcher ausser dem auch eiterige Pachy- und Leptomeningitis, ja selbst Gehirnabscesse entstehen können. Es ist deshalb bei allen solchen Veränderungen das Felsenbein aufmerksam zu untersuchen, besonders da die Eiterungen oft discontinuirlich auftreten. Der Clivus Blumenbachii ist wegen der dort gelegentlich vorkommen-

Fig. 42.

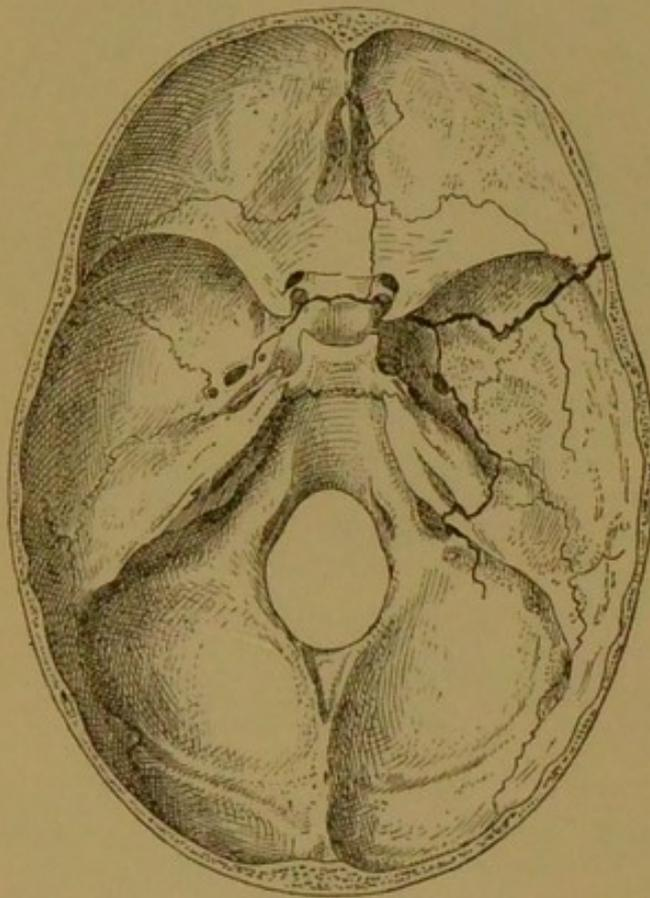

Querbruch der Schädelbasis. $\frac{2}{3}$ nat. Grösse.

Durch den vorderen Theil der rechten mittleren Schädelgrube, den Türkensattel, bis in die linke Grube, 2 Seitensprünge nach hinten, von denen der grössere mediale mitten durch das Felsenbein geht, ein vorderer Seitensprung von der Sella turcica in das rechte Siebbein und die Orbitaldecke.

den Geschwülstchen (Chondrome, Myxochondrome, Exostosen) zu beachten.

Auf die Brüche der Schädelbasis wird man zunächst durch eine extrameningeale, also zwischen Dura und Knochen gelegene Blutung aufmerksam gemacht. Nach sorgfältiger Entfernung der Dura und des Blutes verfolgt man die Sprünge, die, wenn sie nicht klaffen, oft nur mit Mühe zu erkennen sind. Es gibt Längs- und Querbrüche, von welchen in Fig. 41 und 42 je ein charakteristischer Fall abgebildet ist. Die Querbrüche gehen durch die mittlere Schädelgrube und die Sella turcica, senden aber gern längsverlaufende Fortsätze einerseits in den kleinen Keilbeinflügel und das Siebbein, andererseits durch das Felsenbein (Blutung aus dem Ohr), wie umgekehrt auch bei den Längsbrüchen kleine Quer-

äste an der Sella turcica etc. nicht zu fehlen pflegen.

Den Hirnanhang lässt man gewöhnlich in dem Türkensattel sitzen, weil er in den meisten Fällen nicht verändert erscheint; zuweilen aber finden sich an demselben Geschwülste (Fig. 43), die eine genauere Untersuchung erfordern. Man muss dann womöglich schon bei der Herausnahme des Gehirns die bedeckende Dura an den Seiten des Türkensattels durchschneiden und mit der Hypophysis herausheben.

Dies gelingt dann oft leichter als bei normalen Verhältnissen, weil durch diese Tumoren schnell Knochenatrophien mit Erweiterung des „Sattels“ und Schwund der Vorsprünge bewirkt werden.

Die Mehrzahl der Tumoren ist nur klein und zeigt eine ähnliche Zusammensetzung, wie der normale vordere Abschnitt der Drüse, weshalb sie als Adenome oder auch Strumen bezeichnet werden. Sie enthalten meist Colloidcystchen. Flimmer-epithelcystchen entstehen nach Weichselbaum aus den zwischen Vorder- und Hinterlappen der Hypophysis gelegenen Hohlräumen. Seltener sind Carcinome und Sarcome, ganz selten Lipome, Teratome, Tuberkel und Syphilome beobachtet worden. Bemerkenswerth sind die Beziehungen der Hypophysis (Vergrößerung) zu der Acromegalie (Pachyacie, S. 41).

Fig. 43.



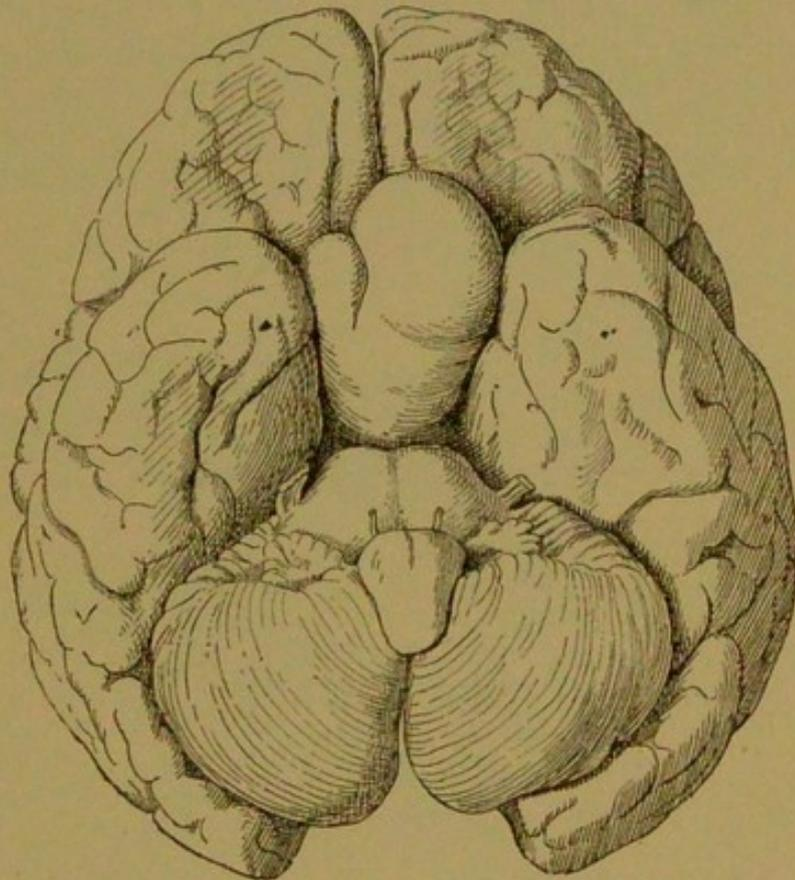

Geschwulst des Hirnanhanges.

12. Untersuchung des Gesichtes.

Wo es nöthig ist, die Oeffnung der inneren Theile des Gesichtes, die Untersuchung der Ohrspeicheldrüse oder des Gehörorganes vorzunehmen, wird, wenn die Schädelhöhle eröffnet ist, der über den Kopf geführte Schnitt hinter dem Ohre bis zum Brustbein verlängert und von hier aus (nach subcutaner Durchschneidung des äusseren Gehörganges) die Haut nach vorne hin abpräparirt, bis die ganze Ohrspeicheldrüse frei gelegt ist. Soll die Schädelhöhle nicht geöffnet werden, so verfährt man nach der bei b angegebenen Methode.

a. Untersuchung der Ohrspeicheldrüse.

Bei der Ohrspeicheldrüse sind besonders die Entzündungen und die Geschwulstbildungen wichtig. Die einfachen Entzündungen, wie

sie dem Mumps (Parotitis epidemica) zu Grunde liegen, bekommt man kaum zur Untersuchung; die Schwellung und teigige Consistenz der Drüse lässt auf eine entzündlich ödematöse Infiltration des interstitiellen Gewebes schliessen. Was von acuten Entzündungen zur Untersuchung kommt, gehört den eiterigen Entzündungen (Parotitis apostematosa) an. Die vergrösserte Drüse zeigt ein sehr buntes Bild auf dem Durchschnitt, indem rothe, eitergelbe, röthlich graugelbe Flecken und Streifen in buntem Wechsel hervortreten. In schweren Fällen, wo sich wirkliche Abscesshöhlen gebildet haben, können kleine Drüsenabschnitte vollständig abgetrennt sein, so dass sie frei in die Höhlen

Fig. 44.



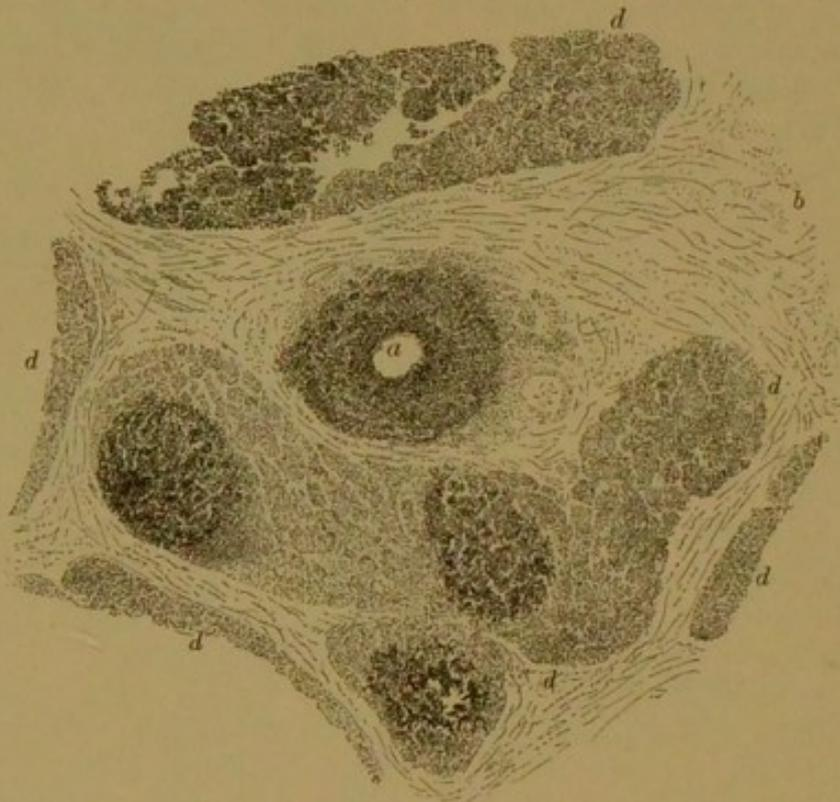

Eiterige Parotitis. Schw. Vergr.

a Ausführungsgang mit eitrig infiltrirter Wand. b das durch entzündliches Oedem stark gequollene interstitielle Bindegewebe. d Drüsenläppchen mit Abscessen, der grösste bei e.

hineinhängen. Mikroskopisch (Fig. 44) sieht man die Eiterung besonders von den Ausführungsgängen ihren Ausgang nehmen, während das interacinöse Gewebe zunächst nur sulzig infiltrirt und an gehärteten Präparaten von Fibringerinnseln durchsetzt erscheint. Später aber ist sowohl das intra- wie das interacinöse Bindegewebe eiterig infiltrirt, während die Drüsenbläschen zu Grunde gehen. Der Process kann unter Bindegewebsinduration zur Heilung gelangen. Im Ausführungsgang kommt eine Entzündung mit fibrinösem Exsudat (Sialodochitis fibrinosa) vor.

Die Geschwülste der Parotis und Parotisgegend (eine scharfe Trennung ist unmöglich) sind auffällig häufig Mischgeschwülste sowohl aus der Binesubstanzreihe allein, wie dieser mit epithelialen Ge-

schwülsten. Besonders bemerkenswerth ist das häufige Vorkommen von Knorpel (Fig. 45) in Parotisgeschwülsten (aus Resten von Kiemenbögen). So gibt es Enchondrome, Myxochondrome, Osteochondrome, Chondromyxosarcome, Chondrocarcinome etc. Unter den Sarcomen findet sich gelegentlich ein Adenosarcom mit intracanalicularer Wucherung, sonst gibt es noch

Adenocarcinome, reine Carcinome verschiedener Art. Manche von den früher den Carcinomen zugerechneten Geschwülsten sind jetzt als Wucherungen von Gefäßendothelien (Endotheliome) erkannt worden. Diese können mit Knorpel, Schleimgewebe etc. Mischgeschwülste bilden, auch durch Bildung hyaliner Kugeln jene Geschwulstform darstellen, welche man früher *Cylindroma* (*carcinomatosum*) genannt hat.

In dem Ausführungsgang können sich Concremente (wesentlich aus phosphorsaurem und kohlensaurem Kalk bestehend) bilden (Speichelsteine, Sialolithen, Fig. 46), welche dann den Gang verlegen und eine bald ampulläre, bald mehr cystische Ectasie des peripherischen Abschnittes bedingen können. Im Centrum der Steine finden sich oft Fremdkörper oder Bakterienhaufen. Durch abnorme Mündung des Ausführungsganges an der äusseren Haut oder der Mundschleimhaut nach Trauma oder Abscessruptur entsteht eine sogen. Speichelfistel.

Fig. 45.



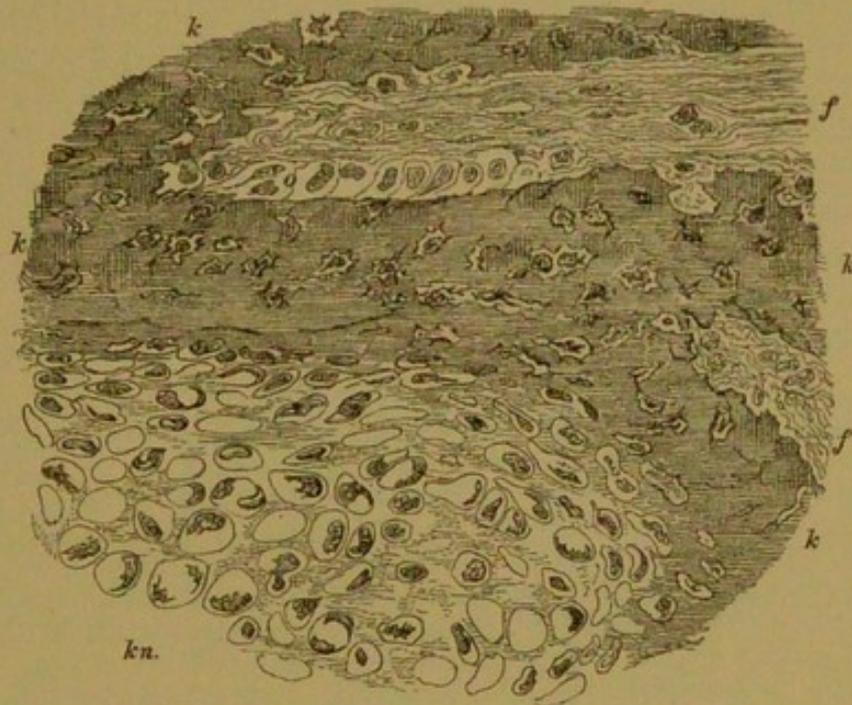

Aus einer osteochondromatösen Mischgeschwulst der Parotis. Mittl. Vergr.
k Knochenbälkchen. Bei o Osteoblasten. f fibröses Gewebe. kn hyaliner Knorpel der metaplastisch in den Knochen übergeht.

Fig. 46.



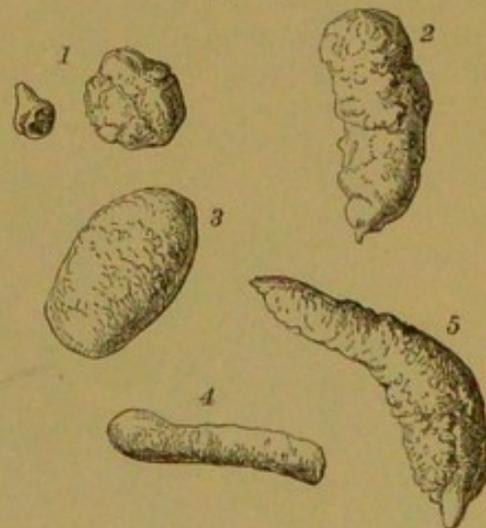

Speichelsteine verschiedener Herkunft.
Nat. Gr.

1 von zwei verschiedenen Menschen, Drüse unbekannt. 2 vom Pankreas. 3 aus dem Ductus Stenon. 4 aus dem Ductus Warthomianus. 5 aus der Glandul. sublingualis.

b. Untersuchung der Gesichtsknochen.

Wenn die Untersuchung am Gesicht sich nicht bloss auf die Weichtheile in der Nähe des Ohres zu beschränken, sondern auch auf die Kieferknochen sich zu erstrecken hat, so genügt der Längsschnitt hinter dem Ohre nicht mehr. Man verbindet denselben dann mit einem Querschnitt, der in der Furche zwischen Hals und Unterkiefer verläuft, wo er später am besten verdeckt werden kann, oder man benutzt die Beneke'sche Methode, welche überhaupt, besonders aber für die Fälle, wo die Schädelhöhle nicht geöffnet werden soll, sehr geeignet ist.

Man macht von den beiden Proc. mastoid. abwärts weit nach den Seiten ausgebauchte Bogenschnitte, welche sich über dem Manubrium sterni vereinigen, um von hier in den grossen Längsschnitt bis zur Symphyse überzugehen. Präparirt man den so gebildeten dreieckigen Hautlappen bis zum Unterkiefer ab, so kann man die Zungenmuskeln unter Leitung des Auges an dem tiefhängenden Kopf leicht ablösen und so einen Einblick in die Mundhöhle erlangen. Nun, gewöhnlich nach vorgängiger Entfernung der Halsorgane, die später gelehrt werden wird, legt man durch Abpräpariren der Ohrspeicheldrüse die Kiefergelenke bloss und exarticulirt dieselben. Nachdem man nun noch die aussen und innen am aufsteigenden Ast des Unterkiefers sich ansetzenden Muskeln abgetrennt hat, gelingt es leicht den Unterkiefer herabzuziehen und mitsammt dem ihm anhaftenden Hautlappen über das Gesicht nach oben zu schlagen, so dass seine Zähne auf dem Nasenrücken stehen. Nunmehr kann man nicht nur den Unterkiefer selbst, sondern auch den Oberkiefer genauer untersuchen, dessen vordere Fläche durch Abtrennung der Weichtheile leicht weithin blossgelegt werden kann. Nachdem nun gegebenen Falles auch noch die Nasenhöhle untersucht worden ist, wird der Unterkiefer wieder eingelenkt und durch etwas weiches Material, das an Stelle der Halsorgane untergestopft wird, leicht festgehalten. Nach Vernähung des Hautlappens sieht man von aussen gar nicht, dass eine so eingehende Untersuchung vorgenommen worden ist.

Fig. 47.



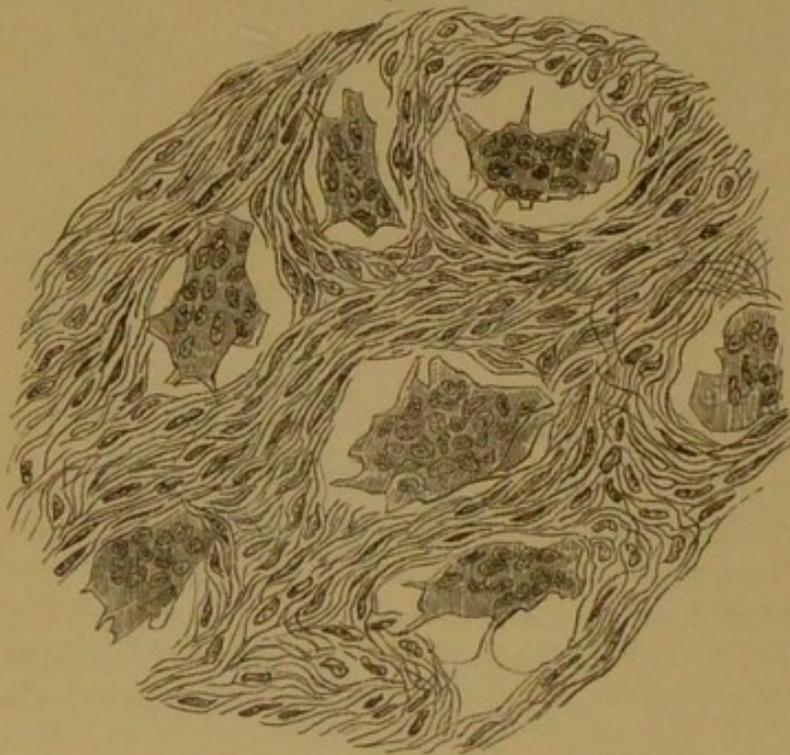

Riesenzellensarcom vom Unterkiefer. Mittl. Vergr.
Die vielgestaltigen Riesenzellen liegen in ein spindelzelliges Gewebe eingebettet.

Die Kieferknochen zeigen sowohl selbstständige Erkrankungen, als auch Theilnahme an den Erkrankungen benachbarter Theile. In letzter Beziehung ist z. B. schon früher die Krebskrankung des Unterkiefers bei Lippencanceroid erwähnt worden. Zu den ersten gehören zahlreiche Geschwulstbildungen, die freilich auch zum grossen Theil nicht von dem Knochen, sondern von der Schleimhaut der Höhlen u. s. w. ausgehen,

nämlich Krebse, besonders des Oberkiefers, Fibrome ebenda, Adenome und Adenokystome (von Zahnkeimen ausgehend, zum Theil auch Zähne und dem Schmelzorgan ähnliche Bildungen enthaltend), ferner die Sarcome, von

denen besonders die Riesenzellensarcome häufiger vorkommen. Sie sitzen gern an den Zahnfortsätzen und gehören dann zu den mit dem Zahnfleisch in Verbindung stehenden Geschwülsten, welche den gemeinsamen Namen Epuliden (Sing. Epulis) tragen. Die Riesenzellensarcome zeichnen sich makroskopisch oft dadurch aus, dass sie an der Luft eine bräunliche Färbung annehmen. Mikroskopisch (Fig. 47) findet man sie aus Stern-, Rund- oder Spindelzellen und oft auch Bindegewebsfasern zusammengesetzt, zwischen denen oft enorm grosse, vielkernige Riesenzellen liegen, welche sich durch Zerzupfen leicht isoliren lassen, wobei man dann meist an ihren Rändern zahlreiche kleinere oder grössere, unregelmässige Zacken und Fortsätze wahrnehmen kann. Häufig nehmen die oben genannten Geschwülste ihren Ausgang von der Highmorshöhle, die sie allmählich erfüllen und ausweiten, wodurch dann grosse Verunstaltungen im Gesicht hervorgebracht werden.

Fig. 48.



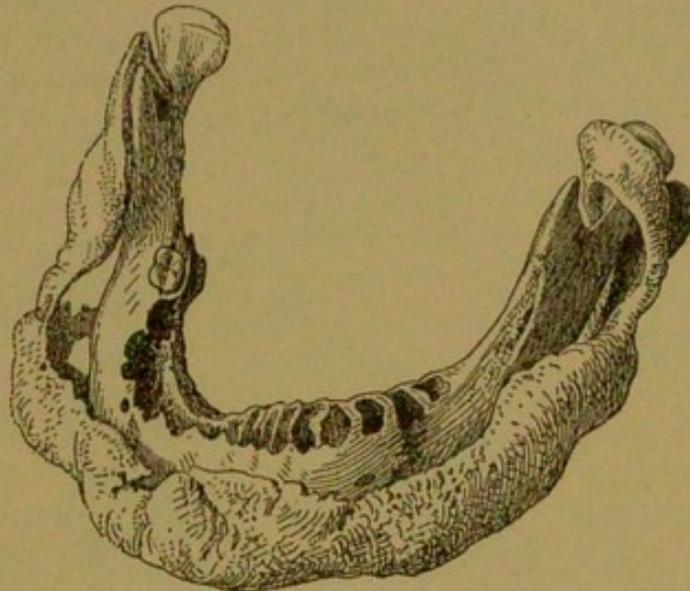

Phosphornecrose des Unterkiefers, regeneratorische Knochenbildung. $\frac{1}{2}$ nat. Gr.

Fig. 49.



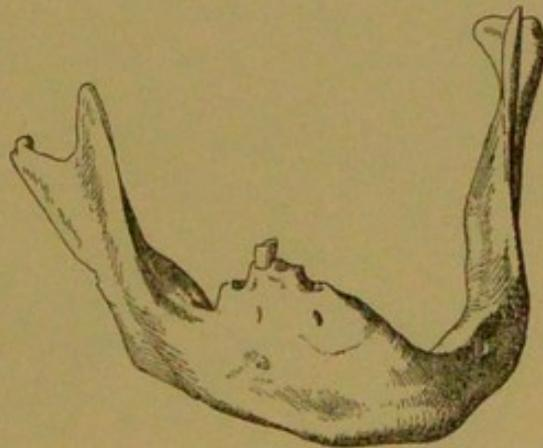

Altersatrophie des Unterkiefers.
Nur wo noch Zähne waren, fehlt die Atrophie.

Von sonstigen Erkrankungen ist noch an die Periostitis und Necrose besonders des Unterkiefers (Fig. 48) bei Arbeitern mit phosphorhaltigen Materialien und endlich an die von den Zähnen ausgehenden entzündlichen (periostitischen) Processe (Parulis) zu erinnern.

Ausgesprochener als an anderen Knochen kommen an den Kiefern Inaktivitätsatrophien nach dem Ausfallen der Zähne vor. Da diese regelmässig im Alter verloren zu gehen pflegen, so ist diese

Atrophie der Alveolarfortsätze (Fig. 49) eine vorzugsweise senile Erscheinung.

13. Untersuchung der Nasenhöhle.

Sobald es sich bei der Untersuchung der Nasenhöhle nur um die vorderen Abschnitte der Schleimhaut handelt, genügt es, die Oberlippe vom Knochen bis zur Nasenhöhle abzulösen und dann von hier aus vom knorpeligen Septum soviel wie möglich abzuschneiden. Bei weitem bessere Einsicht gewinnt man, wenn man in der vorher (S. 140) angegebenen Weise den Unterkiefer auslöst, dann mit dem Meißel

Fig. 50.



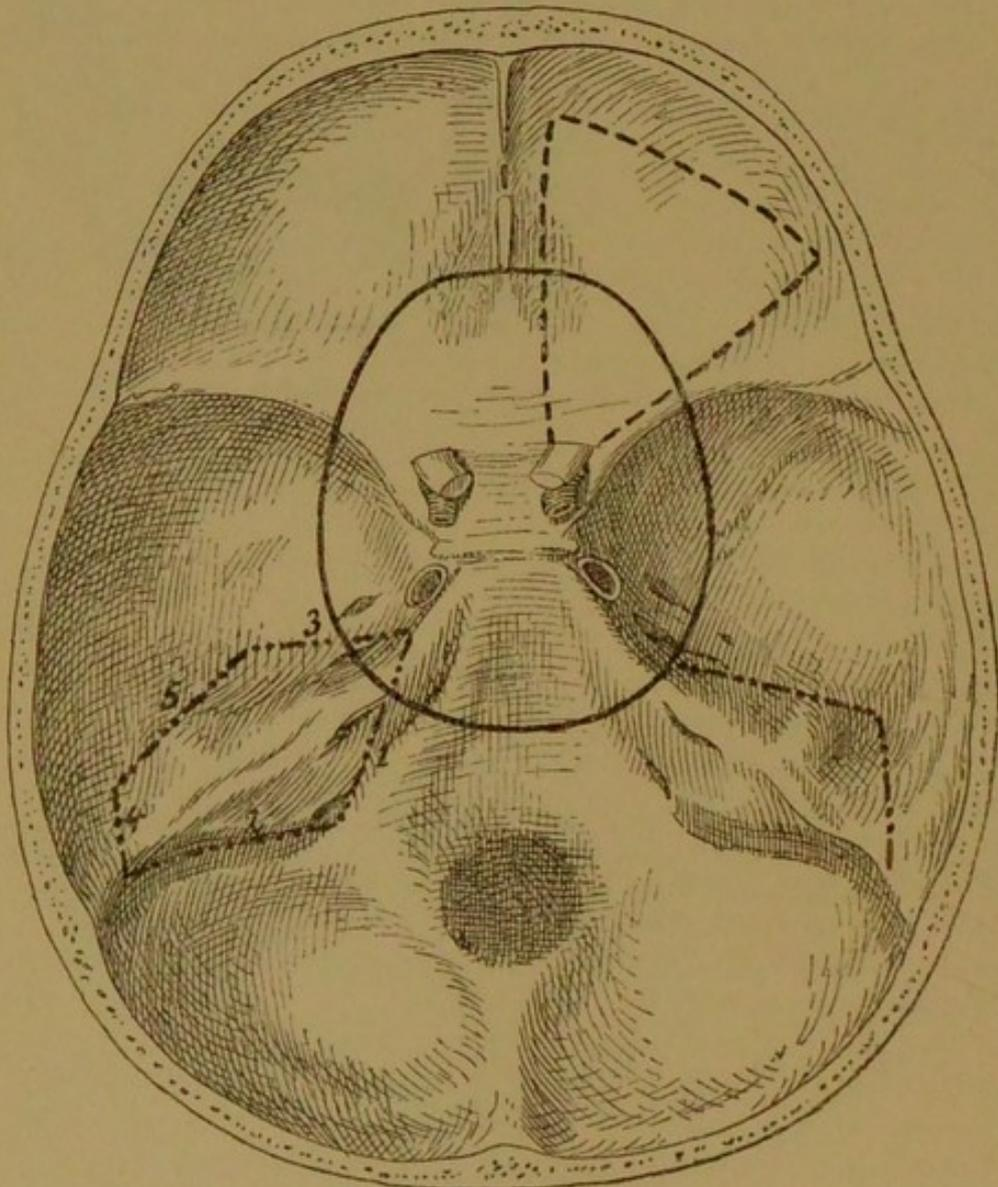

Schnittführung an der Schädelbasis zur Untersuchung der Nasenhöhlen (—), der Augenhöhle (---) und des inneren Ohres (· · ·).

die knöchernen Decke der Mundhöhle dicht am Proc. alveolaris derartig durchsprengt dass sie sich von der Schleimhaut des Bodens der Nasenhöhle glatt abheben lässt. Nach Durchschneidung der Schleimhaut von den Choanen her erhält man einen genügenden Einblick in die Nasenhöhlen, kann Stücke von der Nasenseidewand sowie von den Muscheln abschneiden, kann die Oberkiefer- und die Keilbeinhöhlen

wie die Siebbeinzellen untersuchen u. s. w. Ist die Schädelhöhle eröffnet, so ist es am besten, die inneren Nasentheile im Zusammenhang herauszunehmen.

Zu diesem Zwecke schlägt man mit einem Meissel etwa in der Mitte des Clivus (Fig. 50) die Schädelbasis durch und macht nun von hier aus mit einer langen, schmalen Stichsäge nach jeder Seite einen nach aussen convexen Schnitt durch den inneren Abschnitt des Felsenbeins, die mittlere Schädelgrube, den kleinen Keilbeinflügel und die inneren Theile der Augenhöhle nach vorn bis zum Os frontis und verbindet dann durch einen queren Sägeschnitt diese beiden mit einander. Sobald man in der Mundhöhle mit der Säge in den harten Gaumen hineingekommen ist, hat man darauf zu achten, dass man hinter den Zähnen bleibt. Durch Entfernung des Unterkiefers nach Beneke's Methode wird die Arbeit sehr erleichtert. Ist der Schnitt richtig ausgeführt, so kann man das Präparat leicht herausheben, an dem man die Nasenmuscheln, den grössten Theil des Septum, einen Theil der Oberkieferhöhlen sowie die Keilbeinhöhlen, den harten Gaumen, den Türkensattel etc. sieht. Nach Durchtrennung des harten Gaumens zu beiden Seiten des Septum mit der Knochenscheere kann man die Seitentheile mit den Muscheln leicht zur Seite biegen. Von der durch die Entfernung des Präparates entstandenen Lücke lassen sich die Oberkieferhöhlen sowie die vorderen Abschnitte des Septum unschwer noch weiter untersuchen. Eine sehr gute Methode zur vollständigen Untersuchung der Nasenhöhle und des inneren Ohres ist von Schalle in Virchow's Archiv, Bd. 71, S. 206, genau beschrieben worden, eine andere für die oberen Athemwege von Harke, Berl. klin. Wochschr. 1892, No. 30.

Viele von den Erkrankungen der Nasenhöhle kommen an der Leiche kaum zur Untersuchung, während sie der Inspection während des Lebens durch die Vervollkommnung der Beleuchtungsmethoden immer mehr zugänglich werden. Es werden deshalb hier die Blutungen (Epistaxis), die einfache und eiterige katarrhalische Entzündung (Coryza, Schnupfen) nur kurz erwähnt. Wichtig ist die Betheiligung der Nasenschleimhaut, besonders in ihrem hinteren Abschnitt, und der Schleimhaut des Nasenrachenraumes, welche man zugleich mit ihr an den herausgeschnittenen Präparaten zur Untersuchung gewinnt, an den Erkrankungen des Rachens und Gaumens, insbesondere an der diphtherischen Entzündung, welche hier dieselben Veränderungen, wie sie bei der Besprechung jener Theile genauer zu schildern sein werden, bewirkt. Eine diphtherische Erkrankung (Rhinitis fibrinosa) kann auch für sich allein, also primär, vorkommen. Eine besondere Aufmerksamkeit hat man neuerdings der Untersuchung der „Stinknase“ (Ozaena simplex) gewidmet, als deren anatomische Grundlage man eine proliferirende (Rhinitis hypertrophica), in ihrem weiteren Verlaufe zu Schrumpfung und Atrophie der Schleimhaut und ihrer Anhänge, besonders der Bowman'schen Drüsen führende Entzündung (Rhinitis chron. atrophica foetida) erkannt hat. Dabei kommt eine Metaplasie bezw. Ersetzung des Cylinderepithels durch Plattenepithel vor, sowie eine Flora von Bakterien, über deren Bedeutung noch keine Sicherheit gewonnen ist.

Eine andere Form der Ozaena ist die scrofulös-tuberkulöse. Sie kann aus einer primären Knochenaffection, welche erst secundär die Schleimhaut ergreift, oder aus einer primären, erst secundär auf den Knochen fortschreitenden Schleimhautaffection hervorgehen. In der Regel ist dieselbe eine deuteropathische Affection, doch sind neuerdings auch protopathische Erkrankungen beobachtet worden. Für die Diagnose ist die Untersuchung des Nasensecretes resp. Entzündungsexsu-

dates auf Bacillen von grösster Wichtigkeit. Beim Vorhandensein einer sonst nicht erklärlichen tuberculösen Basilar meningitis wäre die Nasenhöhle genau auch mikroskopisch auf das Vorhandensein der Bacillen und ihrer Folgen zu untersuchen. Selten ist die lupöse Form der Tuberkulose, sowie die Bildung geschwulstartiger tuberculöser Knoten. Für die Lepra hat die Nasenschleimhaut neuerdings eine ungeahnte Bedeutung gewonnen, da sich herausgestellt hat, dass dieselbe sehr häufig und sehr stark erkrankt ist. Nicht nur scheint hier eine wichtige Eingangspforte für Lepra zu sein, sondern die Menge der im Nasensecret vorkommenden Bacillen lässt auch vermuthen, dass diese von hier aus verbreitet werden können. Das Rhinosclerom ist auf S. 52 bereits erwähnt worden.

Von sonstigen infectiösen Granulomen sind die gummösen Affectionen sowohl der Schleimhaut, als auch der Nasenknochen zu beachten, welche zu den bekannten Zerstörungen des Septum narium, der Nasenbeine, zu dem dadurch bedingten Einsinken der Nase in ihren hinteren Partien etc. führen. Durch syphilitische Geschwüre kann ebenfalls eine Stinknase (*Ozaena syph.*) bewirkt werden. Die Nasenschleimhaut ist der Hauptsitz des Rotzes. Es finden sich dabei neben einer mehr oder weniger heftigen, selbst hämorrhagischen eiterigen Entzündung kleine, gleichmässig gelbe Knötchen, neben diesen Geschwüre mit gelbem, speckigem Grunde und geringer Absonderung, in deren Rändern oft wieder Knötchen sitzen, durch deren Zerfall die Geschwüre sich vergrössern und unter einander confluiren. Dieselben können unter Narbenbildung heilen; zuweilen finden sich (bei Pferden) Narben und frischere Processe auf derselben Schleimhaut. Ueber die Rotzbacillen ist schon bei der Haut (S. 51) Mittheilung gemacht worden.

Von Geschwülsten sind besonders die sogen. Nasenpolypen, theils weiche Hypertrophien der Schleimhaut (Schleimpolypen), theils festere polypöse, manchmal aber gefässreiche Fibrome und Fibrosarcome, welche oft von der Schädelbasis ausgehen, zu nennen. Sonst kommen auch noch andere Geschwülste aus der Bindesubstanzgruppe, Myxome, Chondrome, Osteome (besonders in den Stirnhöhlen) und endlich auch Carcinome vor, welche seltener von der Schleimhaut primär ausgehen. Letztere können auch in der Oberkieferhöhle sitzen, in welcher sie dann, ebenso wie es bei Carcinomen und anderen Tumoren auch in den anderen Abtheilungen der Nasenhöhle vorkommt, beträchtliche Erweiterungen durch Knochenatrophie bedingen können. In der Highmor's Höhle kommen auch cystische, durch Retention von Drüsensecret entstandene Bildungen vor, welche, wenn sie die ganze Höhle einnehmen, für den sog. *Hydrops antri Highm.* gehalten werden könnten, welcher dadurch entsteht, dass in Folge von Verengerung der Eingangsöffnung (z. B. durch Schleimhautschwellung) eine Retention des Schleimhautsecretes in der Höhle stattfindet. Aehnliches kommt auch in den Stirnhöhlen vor. Hat sich Eiter in den Höhlen angehäuft, so spricht man von *Empyem* derselben. Durch Eindickung und Verkalkung von Secret oder durch

Kalkablagerung um von aussen in die Nasenhöhle gelangte Fremdkörper entstehen die seltenen Nasensteine, Rhinolithen.

Als *Ulcus perforans* ist ein in den vorderen Abschnitten der Nasenscheidewand besonders bei Tuberkulösen vorkommendes Geschwür beschrieben worden, welches aus einer wahrscheinlich durch Kokken bewirkten Necrose hervorgeht und die Scheidewand zwar nicht perforiren muss, aber doch perforiren kann.

14. Untersuchung des Sehorganes.

Für die Untersuchung der Augen ist die Leichensection im allgemeinen von geringerer Wichtigkeit, da manche Erscheinungen gar nicht mehr, andere weniger gut als am Lebenden zu erkennen sind und die schweren Erkrankungen besser an enucleirten Augen untersucht werden können. Trotzdem kann doch auch die Leichenuntersuchung noch wichtige Aufschlüsse geben.

Da stellt sich aber die grosse Schwierigkeit entgegen, dass man meistens aus Rücksicht auf die Angehörigen eine äusserlich erkennbare Verstümmelung gerade im Gesicht vermeiden muss. Will man trotzdem nicht auf die Herausnahme des Bulbus verzichten, so enucleirt man denselben vorsichtig und ersetzt ihn durch ein etwa gleich grosses Schweinsauge. Die Lider schliesst man durch eine feine Seidennaht, welche an der Schleimhautseite derselben angelegt wird.

In anderen Fällen muss man sich damit begnügen, die vorderen Abschnitte unter Auseinanderziehen bezw. Umklappen der Lider von aussen zu untersuchen, die hinteren durch Herausnahme der hinteren Bulbushälfte vom Schädel her.

Mit Hammer und Meissel schlägt man ein dreieckiges Stück (s. Fig. 50) aus der Orbitaldecke heraus, entfernt dasselbe mit einer kräftigen Pincette, schneidet darauf das orbitale Fettgewebe sowie die oberen Muskeln, indem man dieselben gleichzeitig untersucht, mit einem Messer weg, zieht den Bulbus am Opticus, welchen man, wo es darauf ankommt, nach Aufmeisselung des *Canalis opticus* ganz heraushebt, sonst nach Beachtung des ihn umgebenden Lymphraumes so weit nach hinten wie möglich durchschneidet, nach hinten, macht im Aequator mit dem Messer einen Einschnitt und vollendet mit einer Scheere die Abtrennung. Glaskörper und Linse fallen beim Wegnehmen der abgetrennten Bulbushälfte in der Regel heraus, können aber leicht aufgefangen werden, die Retina faltet sich beim Abfliessen des Glaskörpers gern zusammen und muss dann durch einen sehr vorsichtig aufgebossenen Wasserstrahl (oder physiologische Kochsalzlösung) wieder ausgebreitet werden. Nachdem sie untersucht ist, wird sie, wieder am besten durch einen Wasserstrahl, von der Chorioidea entfernt (ohne dass sie an der Papille abgetrennt wird), damit nun die Chorioidea untersucht werden kann. Das Pigmentepithel bleibt auf der Chorioidea sitzen, ist aber so leicht zu entfernen, dass schon die blosser Berührung genügt, einen hellen Fleck zu bewirken. Dies muss man besonders bei der Untersuchung auf Tuberkel beachten, weshalb es hierbei am besten ist, die ganze Pigmentepithelschicht zu entfernen.

Die mikroskopische Untersuchung gröberer Veränderungen kann oft schon am frischen Präparat vorgenommen werden, selbst an der herausgeschnittenen und in Wasser oder besser in Humor aqueus ausgebreiteten Retina kann man schon manches sehen; zur feineren Untersuchung wird in Müller'scher Flüssigkeit, welche ursprünglich gerade für das Auge angegeben worden ist, oder in Formol-Müller gehärtet. Kommt es darauf an, die Theile möglichst genau in ihrer regelmässigen Lage zu erhalten, so muss man den ganzen Bulbus in die Flüssigkeit legen, nachdem man, damit diese schneller in das Innere eindringen kann, einen kleinen Einschnitt in die Kapsel gemacht hat. Nachhärtung in Alkohol, Einbettung in Celloidin.

1. Allgemeine Verhältnisse.

a) Sowohl der Augapfel im Ganzen wie einzelne Theile desselben erfahren wichtige Leichenveränderungen.

Der Glanz des Auges erlischt alsbald nach dem Tode, nach 24 bis 30 Stunden, oft schon früher, wird der Bulbus weicher (später läuft er aus), die Hornhaut und die Retina trüben sich, die Conjunctiva lässt sich leichter von der Cornea abtrennen, soweit die Sclera von den Lidern nicht bedeckt ist, trocknet sie aus und nimmt ein braunschwarzes Aussehen an, weil sie dabei durchsichtig wird, schliesslich entsteht eine allgemeine Fäulnissverfärbung. Bei den im Uterus abgestorbenen und macerirten Früchten tritt nach Runge in den durchsichtigen Medien eine rothe Diffusionsfärbung erst mehrere Tage nach dem Tode ein, und zwar wird zuerst der Glaskörper, dann die Linse gefärbt, bei welcher die Röthung von aussen nach innen allmählich fortschreitet. Es kann sonach aus der Ausdehnung der Färbung ein gewisser Rückschluss auf die nach dem Absterben verflossene Zeit gemacht werden.

b) Die Lage des Augapfels im Ganzen kann in dreierlei Weise verändert sein. Eine Verschiebung in der Richtung der Längsaxe nach vorn, also ein stärkeres Hervortreten bedingt den Exophthalmus (Glotzauge), der durch Vergrösserung des retrobulbären Gewebes (durch Tumoren, Hypertrophie des Fettgewebes, Oedem, Blutungen, Emphysem, entzündliche Exsudate etc.) bewirkt wird. Nicht jeder im Leben vorhandene Exophthalmus bleibt an der Leiche bestehen; z. B. der bei Morb. Basedowii vorhandene schwindet nach dem Tode. Eine zweite Art des Exophthalmus hängt von einer Verlängerung der Augenaxe selbst ab, wie sie bei Myopie vorhanden ist. Auch bei Panophthalmie erscheint das Auge vorgetrieben. Das Auge liegt tiefer in der Höhle (Enophthalmus) bei starkem Schwund des Fettgewebes durch Atrophie, durch Wasserverlust (Cholera) oder durch Narbenbildung (z. B. nach Traumen).

Eine seitliche Verschiebung der Längsaxe selbst bedingt das Schielen (Strabismus). Bei Strabismus convergens ist die Blickrichtung eines Auges nach einwärts, bei Str. divergens nach auswärts verschoben. Seltener ist der Str. deorsum vergens (abgelenktes Auge nach unten) und der Str. sursum vergens (abgelenktes Auge nach oben gerichtet.) Bei der Luxation ist der Augapfel aus der Höhle herausgetreten. Sie kommt nur durch Traumen zu stande, auch durch die Zange bei der Geburt.

Von Lageveränderungen einzelner Theile sind besonders wichtig die Ablösung der Netzhaut (Amotio s. Sublatio retinae), die Luxation bezw. Subluxation der Linse (die Ectopie kann congenital sein), der Prolaps der Iris durch eine traumatische oder ulceröse Oeffnung der Hornhaut. Die Iris kann in der falschen Lage an der Hornhaut festwachsen (vordere Synechie). Eine Verlagerung der Pupille (Korectopie) kann angeboren vorkommen. An den Lidern und zwar am häufigsten am unteren Lid wird ein Ectropium, eine Aus-

wärtskehrung des Lidrandes, so dass die Schleimhaut in mehr oder weniger grosser Ausdehnung zu Tage tritt, hauptsächlich durch narbige Schrumpfung der Haut (Verbrennung, Lupus etc.), das Entropium, durch eine solche der tarsalen Conjunctiva (besonders bei Trachom) bewirkt. Durch die Einwärtswendung des Lidrandes sind die Wimpern gegen die Hornhaut gerichtet (Trichiasis). Unter Ptosis versteht man ein stärkeres Herabhängen des oberen Lides mit Verengerung der Lidspalte (durch Schwere, Lähmung, aber auch congenital, einseitig oder doppelseitig), unter Lagophthalmus einen mangelhaften Schluss der Lider; an der Leiche sind beide kaum festzustellen, wenn nicht etwa durch die letzte Affection eine Xerosis conjunctivae et corneae bewirkt worden war.

c) Grössenveränderungen des Auges können durch allerhand Krankheiten hervorgerufen werden, besonders aber tritt eine Verkleinerung, Atrophia oder Phthisis bulbi, nach Panophthalmie, Iridocyclitis, eitriger Chorioiditis etc. auf. Ohne Entzündung entsteht eine einseitige Verkleinerung mit Spannungsabnahme bei der Ophthalmomalacie, die wohl eine nervöse Grundlage hat. Congenital kommt eine bis zu völligem Schwund gehende Hypoplasie vor (Mikrophthalmie), die aber auch erst in den Entwicklungsjahren hervortreten kann (M. infantilis). Selten ist eine angeborene Vergrösserung (Makrophthalmie) durch Zunahme der Augenflüssigkeit (Hydrophthalmie). Bei Myopie ist die sagittale Bulbusaxe verlängert, bei Hypermetropie verkürzt (normal 22—24 mm).

Von den einzelnen Theilen des Bulbus bietet besonders die Hornhaut Grössenabweichungen dar, selten Vergrösserungen (bei Hydrophthalmus congenitus), häufig Schrumpfungen (bis zu fast völligem Schwund) infolge von Entzündungen.

Eine Erweiterung der Pupille wird als Mydriasis, eine Verengerung derselben als Miosis bezeichnet; ungleiche Weite der beiden Pupillen kann durch Krankheiten bedingt sein, kommt aber auch angeboren vor. Dasselbe gilt für die Verengerung der Lidspalte (Ankyloblepharon, Blepharophimosi).

d) Verlängerung oder Verkürzung einer Axe müssen auch Veränderungen der Gestalt des Bulbus bedingen. Es gilt das besonders für das schwer myopische Auge, bei dem eine unregelmässige partielle Ausbuchtung der hinteren Bulbusabschnitte sich entwickelt: Staphyloma posticum, Sclerectasia posterior. An der Innenseite sieht man dabei eine sichelförmige oder selbst circuläre, wenn auch ungleichmässig ausgedehnte weisse Stelle um die Papille herum; die Veränderung pflegt nach der Macula zu am stärksten zu sein. Es besteht hier eine Atrophie der Chorioidea und Sclera und selbst die Netzhaut kann ausser dem regelmässigen Defect des Pigmentepithels einen Schwund der Stäbchen- und Zapfen-, sowie der äusseren Körnerschicht zeigen. Durch die einseitige Ausbuchtung wird der Scleralrand mit Chorioidea und Retina schnabelförmig von der nasalen Seite her über die Sehnervenpapille herübergezogen. Das hintere Staphylom kommt auch angeboren vor. Auch noch an anderen Stellen, am Aequa-

tor, an den vorderen Abschnitten gibt es partielle Ausbuchtungen, Scleralstaphylome, selbst circular um die Hornhaut herum. Als Staph. intercalare wird eine Ausbuchtung dicht am Rande der Hornhaut zwischen Iris und Corpus ciliare bezeichnet. Diese Staphylome sind Folgen chronischer Entzündungen; es pflegen die 3 Häute, Sclera, Chorioidea und Retina atrophisch und verwachsen zu sein.

Ausbuchtungen der Hornhaut (Kerectasien) treten am häufigsten an narbigen Stellen auf; die Narbenstaphylome können totale und partielle, sie können kegelförmig, konisch, rüsselförmig oder unregelmässig gestaltet sein. Da die Iris in der Regel mit der Narbe zusammenhängt, so wird sie mit vorgezerrt; auch die Linse kann in der Höhle eines Hornhautstaphyloms liegen. Ohne Beziehung zu Narben kommt eine runde Vorbuchtung (Cornea globosa, Keratoglobus) beim Hydrophthalmus congenitus vor und entsteht zuweilen ohne erkennbare Ursache eine konische Ausbuchtung (Keratoconus) bei jugendlichen Individuen (meist im Anfang des 3. Jahrzehnts).

Sehr wichtig sind auch die stärkeren Ausbuchtungen an der Papille (Excavationen). Man erkennt die atrophische Excavation daran, dass die Lamina cribrosa in normaler Lage sich befindet, während sie bei der Druck- oder glaukomatösen Excavation nach hinten gedrängt ist. Die Ausbuchtung kann bis zu 1,5 mm betragen und ist von der physiologischen dadurch unterschieden, dass sie bis zum Rande der Papille geht. Es pflegt ein weisslicher oder gelblicher Hof infolge partieller Atrophie der Chorioidea um die Papille herum sichtbar zu sein.

Eine Abflachung der Hornhaut kann die Folge einer narbigen Schrumpfung und Atrophie (Phthisis corneae) sein. Durch die postmortale Erweichung kann ein Einsinken der Hornhaut eintreten.

e) Bei unbekanntem Personen kann es in gerichtlichen Fällen von Wichtigkeit sein, die Farbe der Iris festzustellen. Diese kann in der Grundfarbe anders gefärbte Flecken enthalten, sie kann auf beiden Augen verschieden gefärbt sein (Heterophthalmus); bei Albino's erscheint die Iris blassroth.

Für die Erkennung gewisser Allgemeinzustände gibt besonders die Farbe der Conjunctiva und Sclera gute Anhaltspunkte: Blässe bei Anämie, gelbe Färbung bei Icterus. Die letzte kommt auch an inneren Theilen, besonders am Glaskörper vor. Röthung der Conjunctiva begleitet nicht nur die Entzündungen am Auge, sondern tritt auch öfter bei Kreislaufstörungen im Schädel auf. Kleine rothe Flecken (Hämorrhagien) entstehen bei allerhand hämorrhagischen Diathesen, bei Endocarditis ulcerosa in der Conjunctiva sehr häufig. An der Sclera finden sich bisweilen schwärzlich-bräunliche congenitale Flecken (Melanosis sclerae); die durch postmortale Eintrocknung bewirkten schwärzlich-braunen Streifen, welche der Lidspalte entsprechen, wurden schon erwähnt. Die vorderen Staphylome der Sclera haben eine bläulich-schwärzliche Farbe, im Gegensatz zu denen der Hornhaut, welche, soweit sie Narbenstaphylome sind, meist weiss erscheinen, wie die

meisten Narben der Cornea überhaupt (Leukoma). Eine graue Färbung bis herab zu der feinsten schleierartigen Trübung kann sowohl durch oberflächliche Narben wie durch frische entzündliche Infiltration bedingt sein. Eine 1—1,5 mm breite weissliche bogen- oder ringförmige Trübung der Hornhaut in einiger Entfernung vom Rande ist eine Altersveränderung (Greisenbogen, Gerontoxon).

An der Linse erkennt man an der weisslichen Färbung den Staar, die Cataract. Auch bei dem Glaskörper ist auf die weisslichen Trübungen zu achten.

Weissliche Fleckchen in der Retina sind durch degenerative Veränderungen bedingt, wie sie besonders bei Albuminurie und Urämie vorkommen, eine schwärzliche Fleckung, besonders in den vorderen Abschnitten, ist das Kennzeichen der Retinitis pigmentosa. Dagegen sind die Stellen chronischer Entzündung und entzündlicher Atrophie in der Chorioidea durch den Schwund der Färbung ausgezeichnet.

Eine graue Färbung am Opticus zeigt Atrophie an (graue Degeneration).

f) Da die Consistenz der Bulbi nach dem Tode sich bald ändert, so kann man nur an ganz frischen Augen aus Veränderungen derselben sichere Schlüsse ziehen. Da einseitige Spannungsänderungen vorhanden sein können, so muss man immer beide Augen betasten und vergleichen. Die Prüfung geschieht so, dass man den einen Zeigefinger an die innere, den anderen an die äussere Seite des Bulbus gleichzeitig und abwechselnd andrückt. Eine Vermehrung der Spannung, eine harte Consistenz ist bei dem Glaukom vorhanden. Die Erhöhung des intraocularen Druckes kann mit entzündlichen Erscheinungen an den Augenmedien verbunden sein (Gl. inflammatorium) oder ohne sie vorkommen (Gl. simplex), sie kann primär auftreten (primäres Glaukom) oder sich zu bereits bestehenden Erkrankungen hinzugesellen (secundäres Glaukom). Man findet dabei neben den Erscheinungen der vorausgegangenen oder begleitenden Erkrankungen die schon erwähnte glaukomatöse (Druck-) Excavation der Papille, eine Hyperämie der Gefässe, besonders der Ciliargegend, häufig auch eine Atrophie des Ciliarmuskels. Wegen der feineren Veränderungen wird auf die Lehrbücher der Ophthalmologie verwiesen.

Verringerung der Spannung (Hypotonie) tritt bei vielen Entzündungen der Hornhaut, des Ciliarkörpers (Iridocyclitis, bei Iridochoroiditis ist sie vermehrt) etc. ein, ausserdem ohne Entzündung, aber mit Verkleinerung des Bulbus bei der Ophthalmomalacie, welche meist einseitig auftritt.

Erweichung der Hornhaut ist Folge vieler Entzündungen. Die Linse erweicht mit der Reifung der Cataract, der Glaskörper verflüssigt sich (Synchysis) besonders bei Entzündungen der Chorioidea und des Ciliarkörpers.

2. Die einzelnen Erkrankungen.

Es können und sollen hier die krankhaften Veränderungen nur in Kürze aufgeführt werden, wegen der Einzelheiten muss auf die Lehrbücher der Augenheilkunde verwiesen werden.

Missbildungen. Es handelt sich meist um unvollständige Entwicklung. Sehr selten ist wirkliches Fehlen des Bulbus (Anophthalmie), in der Regel lassen sich noch Rudimente in der Tiefe der Augenhöhle nachweisen, doch pflegt man von Mikrophthalmie nur dann zu sprechen, wenn äusserlich noch ein Bulbus erkennbar ist. Diese Hypoplasie ist meist eine doppelseitige. Mangel der Iris allein wird als Aniridie bezeichnet. Selten ist eine Hypoplasie der Lider, noch seltener ein Fehlen derselben (Ablepharie) vorhanden. Unter Colobom versteht man eine Spaltbildung im unteren verticalen Meridian, welche die Iris oder die Chorioidea oder beide, sehr selten die Augenlider betrifft. Die Irisspalte beginnt in der Regel breit am Pupillenrande und spitzt sich nach aussen zu. An den Lidern kommt eine Verwachsung mit dem Bulbus (Symblepharon), sowie eine Verengung der Lidspalte (Ankyloblepharon) vor. Als mangelhafte Rückbildungen sind die Persistenz der Pupillarmembran in Gestalt einer grauen Membran oder nur grauer Stränge, sowie diejenige der Arteria hyaloidea zu betrachten.

Eine Verschiebung der Pupille wird als Korectopie bezeichnet, eine Ectopie der Linse wird besonders bei Mikrophthalmie öfter gefunden. Ausbuchtung der Sclera und Chorioidea ist bei dem angeborenen Staphyloma posticum vorhanden, eine kugelige Vorwölbung und auffällige Grösse ohne sonstige Veränderung charakterisirt den Keratoglobus (Cornea globosa, Megalocornea). Eine ähnliche Veränderung, bei der nur die Grenze gegen die Sclera undeutlich erscheint und eine Trübung vorhanden zu sein pflegt, ist mit Vergrösserung des ganzen Bulbus, Cataractbildung etc. bei dem Hydrophthalmus (Megalophthalmus) vorhanden. Eine Bulbusectasie mit Trübung der Hornhaut, Pupillarverschluss, Anliegen der Iris an der Cornea etc. kann durch Iridochoioiditis bewirkt werden. Das Auge kann dabei den Eindruck einer Cyste machen.

Als eine übermässige Bildung ist der Epicanthus zu erwähnen, eine Hautfalte, welche sich beiderseits über die inneren Augenwinkel spannt.

Kreislaufstörungen. Die Anämie und Hyperämie der Conjunctiva sind schon im Vorstehenden erwähnt worden; es ist nur noch hinzuzufügen, dass der Limbus bei den primären Conjunctivalhyperämien nicht betheilig ist, wohl aber in hervorragender Weise bei denjenigen, welche secundär zu den Entzündungen der Hornhaut hinzutreten. Durch die Hyperämie der Iris wird die Farbe derselben verändert (blau wird grün, grau schmutzig grün, braun rothbraun), doch treten diese Veränderungen besser am Lebenden hervor. Dasselbe gilt für die Circulationsstörungen an den tiefen Abschnitten des Auges

überhaupt, wegen deren deshalb auf die Lehrbücher der Augenheilkunde verwiesen wird. Die Venen der Retina sind bei Glaukom stark gefüllt, infolge der Compression, welche die Vena centralis retinae an der Papille erleidet. Der Opticus nimmt durch Hyperämie bei ausgedehnteren acuten Entzündungen des Auges Theil, aber auch bei acuter Meningitis und Encephalitis wird er (venös) hyperämisch gefunden.

Sicheren Aufschluss gibt die pathologisch - anatomische Untersuchung über die an den Augen auftretenden Blutungen. Punktförmige Hämorrhagien (Ecchymosen) in der Conjunctiva bezw. dem subconjunctivalen Gewebe kommen ausser bei den schon vorher erwähnten Krankheiten auch bei Erdrosselten und sonstigen Ersticken vor. Grössere Blutergüsse werden durch Traumen bewirkt (auch durch Fractur der Orbitalwände). Blut in der vorderen Kammer (Hyphaema) rührt von Verletzungen der Iris her, auch die Blutungen in den Glaskörper sind traumatischer Natur. In der Chorioidea können punktförmige Blutungen durch Chorioiditis, aber auch durch Traumen erzeugt werden, grössere können Ablösung der Chorioidea von der Sclera bewirken. Nächst der Conjunctiva ist die Retina am häufigsten Sitz von Blutungen, die meist sehr klein, aber oft multipel sind. Sie treten auf bei Allgemeinkrankheiten, Leukämie, Anämie, besonders auch pernicioser, bei Diabetes, Phosphorvergiftung, Icterus, Purpura etc., bei Retinitis albuminurica, bei Sepsis, besonders Endocarditis ulcerosa, infolge von Veränderungen (Sclerose, Atherom, Verfettung, Amyloid) ihrer eigenen Gefässe, bei Thrombose der Vena centralis retinae. Die Blutung kann, ohne wesentliche Spuren zu hinterlassen, verschwinden, es können aber auch mehr oder weniger ausgedehnte Atrophien entstehen. Durch einen Bluterguss zwischen Chorioidea und Retina wird eine Netzhautablösung bewirkt. Am Opticus kommt eine Anhäufung von Blut in der Lymphscheide bei Pachymeningitis haemorrhagica und anderen Blutungen an der Basis vor.

Embolien können sowohl in den Aesten wie in der Arteria centralis retinae selbst sitzen. Auf die sofort nach der Embolie eintretende Ischämie folgt bald Hyperämie. An den Venen des Bulbus wie der Orbita kommt Thrombose, sowie in seltenen Fällen eine starke Erweiterung infolge eines Aneurysma arteriovenosum vor. Die Communication pflegt zwischen Carotis interna und Sinus cavernosus zu bestehen und traumatischer Natur zu sein.

Oedem der Lider kann durch allgemeinen Hydrops oder locale Ursachen bedingt sein. Es ist besonders der kachectische oder albuminurische Hydrops, welcher an den Lidern sich bemerkbar macht; von localen Ursachen sind Trichinose, Erysipelas, schwere Entzündung der äusseren Augentheile zu nennen. Dabei tritt besonders stark das Oedem der Conjunctiva (Chemosis) auf, welches besonders auch die eiterigen Entzündungen des Uvealtractus begleitet. Kleine perlchnurähnlich aneinander gereihete Bläschen (Lymphangiectasien) werden nicht allzu selten in der Conjunctiva gefunden (Schmidt-Rimpler). Auch Cysten in den vorderen Abschnitten der Retina (cystoide

Degeneration) sind dem Oedem zugerechnet worden. An der Papille und den angrenzenden Theilen kommt ein Stauungsödem bei Erhöhung des intracraniellen Druckes vor und ist die Ursache der sogen. Stauungspapille. Unter diesen Umständen, aber auch bei Entzündungen der Pia und des Gehirns erscheint die Lymphscheide des Opticus prall gefüllt und besonders nach dem Bulbus zu ampullenförmig ausgedehnt.

Entzündungen. Die ausgedehntesten anatomischen Veränderungen erzeugen die Entzündungen des Uvealtractus, besonders die eiterige Chorioiditis, denn sie führt häufig, wenn auch nicht nothwendig, zur Panophthalmitis, d. h. zur Entzündung sämtlicher Bestandtheile des Auges: Vortreibung des Bulbus, starke Schwellung der Lider, Röthung und eiterige Abscheidung der Conjunctiva, entzündliche Trübung der Hornhaut, Eiter in der vorderen Kammer (Hypopyon), Iris hyperämisch, oft durch Exsudat nach vorn geschoben, Glaskörper eitrig infiltrirt, bisweilen in eine einzige Eitermasse verwandelt, Netzhaut und Papille eiterig infiltrirt, erstere zuweilen auch hämorrhagisch infarcirt (Virchow). Die ganze Chorioidea steckt voll Eiterkörperchen und ist dadurch stark verdickt, das selbst von Zellen durchsetzte Pigmentepithel oft weit gegen den Glaskörper vorgedrängt. Durchbruchstellen des Eiters findet man je nach der Entstehung der Entzündung an der Hornhaut, an Wunden oder Operationsstellen oder irgend wo an der Sclera, die dann in der Umgebung dieser Stelle verdickt ist. In späterer Zeit erscheint der Bulbus weich, verkleinert (Phthisis bulbi), im Innern die Theile mehr oder weniger zerstört, durch Granulations- oder Narbengewebe, das theilweise pigmentirt ist, ersetzt. In diesem Gewebe treten gern Verkalkungen und Verknöcherungen auf. Der Opticus ist in verschiedener Ausdehnung gegen das Gehirn hin atrophisch (grau).

Die metastatische Chorioiditis (bezw. Chorioretinitis) erhält man besonders bei den acuten Fällen von ulceröser Endocarditis in frischen Stadien zu Gesicht. Es zeigen sich dann, oft in mehrfacher Anzahl, kleinste, Tuberkeln nicht unähnliche Eiterherdchen, in welchen man schon bei der frischen Untersuchung, besonders wenn man das Präparat mit Eisessig oder Kalilauge aufhellte, Bakterienhaufen (Emboli) erkennen kann. Auch diese eiterige Chorioiditis kann einseitig auftreten. Man muss dabei im Auge behalten, dass postmortal eine erhebliche Vermehrung der Bakterien innerhalb der Gefäße statthaben kann. Meist handelt es sich um Kokken, nur ausnahmsweise um Typhus-, Influenzabacillen etc.

Wenn die Entzündung ein einfach wässeriges Exsudat erzeugt, so kann man von Chorioiditis (oder, da die Iris häufig mitbetheiligt ist), Iridochorioiditis serosa sprechen. Sie ist die Hauptgrundlage des entzündlichen Glaukoms.

Die einfach exsudative Chorioiditis ist durch das Auftreten theils hellerer, theils schwärzlicher Flecken gekennzeichnet; im Besonderen erkennt man die Chorioiditis disseminata an den mehrfachen umschriebenen weisslichen oder gelblichen, öfter von schwarzem Rande

umgebenen Flecken. Mikroskopisch findet man bei frischeren Processen die Chorioidea von lymphoiden Zellen durchsetzt, Herde farbloser Zellen auf der inneren Glaslamelle, das Pigmentepithel hat sein Pigment verloren, welches in die Retina verschleppt ist. In späteren Stadien ist die Chorioidea atrophisch, doch ist noch fettige Degeneration ihrer Zellen wie des Pigmentepithels zu finden. Die Glasmembran kann warzige Hervorwölbungen zeigen.

Eine eiterige Entzündung des Glaskörpers (*Hyalitis suppurativa*) soll auch selbständig und idiopathisch vorkommen. Sie ist jedenfalls aber sehr selten, wie auch die primäre Entzündung der Ciliarkörpers (*Cyclitis*), welche meistens mit der Entzündung der Iris verbunden ist (*Iridocyclitis*). Bei der *Iridocyclitis* ist eine Spannungsabnahme am Bulbus vorhanden.

Die Entzündung der Iris (*Iritis*) wird gewöhnlich in eine exsudative und eine plastische (*productive*) unterschieden, es ist aber wie an den serösen Häuten eine scharfe Trennung nicht möglich. Die Iris hat ihren Glanz verloren, ist verfärbt, aufgelockert, von Exsudatzellen infiltrirt, welche auch zu kleinen, makroskopisch schon als graue oder gelbliche Fleckchen erkennbaren Herdchen zusammengelagert sein können, der Humor aqueus ist getrübt, selbst eiterig. Auch an der hinteren Wand der Cornea entstehen durch Zellenanhäufungen an der *Membrana Descemeti* (*Descemetitis* s. *Hydromeningitis*) punktförmige Trübungen, endlich kann eine ausgesprochene *Keratitis* hinzugekommen sein. Entzündliche Neubildungen zeigen sich besonders am Pupillarrand, wo nicht nur Verwachsungen mit der Linse (*Synechia posterior*), sondern auch in die Pupillaröffnung hineinragende, ja dieselbe ganz verschliessende (*Occlusio pupillae*) Bindegewebsmembranen vorhanden sein können. Eine *productive Iritis* wirkt auch mit zur Entstehung der vorderen *Synechien* (zwischen Iris und Hornhaut) nach Perforationen der Hornhaut, sowie bei der Einheilung des Irisprolaps in dieselbe. Nach längerem Bestande der Erkrankung wird die Iris atrophisch. Die *Iritis* kann einseitig und doppelseitig gefunden werden und kommt am häufigsten im mittleren Lebensalter vor.

Das Vorkommen einer secundären eiterigen *Retinitis* wurde schon erwähnt. Als embolisch metastatische tritt die Eiterung in derselben Form wie an der Chorioidea auf, nur pflegen in der Retina mehr punktförmige Hämorrhagien vorhanden zu sein. Diese begleiten auch eine andere an der Leiche am häufigsten zur Untersuchung gelangende *Retinitis*, welche als *parenchymatöse* bezeichnet wird und einen ausgesprochen degenerativen Charakter hat. Ihre Hauptform ist die *Retinitis albuminurica* oder *Morbus Brightii*, bei welcher ausser den Blutungen weisse Fleckchen und Streifen besonders in der Umgebung der Papillen, sowie feinste weisse Pünktchen um den gelben Fleck herum sichere diagnostische Anhaltspunkte geben. Mikroskopisch findet man Verfettung, besonders auch der Körnerschichten, homogene Kugeln und Schollen in der Zwischenkörnerschicht, varicöse Verdickung der Nervenfasern, fettige und hyaline Degeneration der Ganglienzellen, aber auch kleinzellige Infiltration um

die Gefäße, selbst stellenweise fibrinöse Exsudatmassen. Aehnliche Veränderungen kommen bei Leukämie, Diabetes und anderen Allgemeinkrankheiten gelegentlich vor.

Auch die wegen des Auftretens kleiner schwärzlicher Flecken, vorzugsweise in den peripherischen Schichten, als Retinitis pigmentosa bezeichnete Veränderung ist wesentlich eine degenerative (Pigmentdegeneration). Sie tritt wie die vorige meist doppelseitig auf. Die schwarzen Flecken rühren von eingewanderten Pigmentzellen und eingeschwemmten freien Pigmentkörnchen her, welche beide vom Retinalpigment herkommen. Die Stäbchen- und Zapfenschicht, sowie noch tiefere Schichten sind atrophisch, ebenso die Papille und später auch der Sehnerv, während die Müller'schen Radiärfasern hyperplastisch erscheinen. Auch die Gefäßwandungen sind vielfach verdickt und sklerotisch.

Diese productiven Veränderungen, mit Atrophie der Netzhaut verbunden, finden sich mehr oder weniger bei allen chronisch-entzündlichen Zuständen der Netzhaut. Als Retinitis proliferans im engeren Sinne hat man eine entzündliche Neubildung bezeichnet, welche gebirgskammartige Verdickungen an der Innenfläche der Netzhaut bewirkt (Schmidt-Rimpler).

Die Papilla nervi optici ist bei den Entzündungen der Retina mit betheiligt, kann aber auch selbständig erkranken (Papillitis). Dies geschieht bei Erhöhung des intracraniellen Drucks, besonders durch Geschwülste. Man spricht von Stauungspapille, weil ein Stauungsödem (mit Ausdehnung der Lymphscheide des Opticus) der Ausgangspunkt der Affection ist, die keineswegs immer die Bezeichnung Entzündung zu verdienen scheint. Die Papille ist geschwollen und ragt 1—2 mm hervor, ihre Grenze ist verwischt, das Gewebe erscheint trüb grau, auch weisslich gefleckt, kann Blutungen enthalten. Mikroskopisch erweisen sich die Venen gefüllt, die Nervenfasern varicös, durch Oedem auseinandergedrängt, das Zwischengewebe mehr oder weniger zellig infiltrirt, später gewuchert, die Gefäße verdickt, zuletzt tritt eine fibröse Atrophie ein. Der Process kann auf die Retina übergreifen (Neuroretinitis), die dann weiss gefleckt wird, infolge der Körnchenzellenbildung in der Körnerschicht. Auftreten meist doppelseitig. Während diese Erkrankung nicht über die Lamina cribrosa hinausgeht, ist bei der Neuroretinitis descendens der Opticus (im Anschluss an Erkrankungen der Gehirnbasis) zuerst erkrankt; die Veränderung schreitet auf die Papille und die Netzhaut fort. Röthung, Schwellung, Trübung sind auch bei dieser Erkrankung an der Papille sichtbar.

Die Neuritis optica kann wesentlich eine degenerative sein, wobei durch Zerfall der Markscheiden Körnchenzellen entstehen (Neur. medullaris) und die Nervenfasern atrophisch werden. Dabei ist oft eine zellige Infiltration des Zwischengewebes vorhanden, aus welcher eine Bindegewebshyperplasie und Nervenatrophie hervorgehen kann. Sie gesellt sich gern zu der Perineuritis optica, welche man bei orbitaler Phlegmone, Basilar meningitis etc. trifft, hinzu, bei der der

vaginale Lymphraum mit zelligem und serofibrinösem Exsudat erfüllt ist.

Bei einer Entzündung der Hornhaut (Keratitis) zeigt der Limbus conjunctivae eine starke Röthung (pericorneale Injection) und es sind offenbar diese Gefässe, welche hauptsächlich die Exsudatzellen liefern, die zum kleineren Theil vom Conjunctivalsack her, zum grösseren durch das Gewebe der Hornhaut selbst (interfibrillär) zu der Stelle, wo die Entzündungsursache eingewirkt hat, hinwandern. Makroskopisch sieht eine zellig infiltrirte Partie je nach der Menge der Zellen mehr oder weniger stark grau getrübt aus, gelblich nur, wenn die Exsudatzellen ganz dicht liegen und die Hornhautsubstanz in Erweichung und Einschmelzung begriffen ist, wodurch schliesslich ein Abscess entsteht. Mikroskopisch zeigen an Flachschnitten, welche hier die besten sind, die Exsudatzellen sehr unregelmässige, langgezogene, flaschen-, keulenähnliche Formen und eine Lagerung in parallelen Streifen, welche in verschiedenen Lamellen eine verschiedene Richtung haben, so dass äusserst zierliche gitterförmige Figuren entstehen. Sowohl die Gestalt wie die Lagerung erklärt sich daraus, dass die Zellen zwischen den Fibrillen und in der Richtung derselben ihren Weg suchen. Entfernt von dem Entzündungsherd können die Hornhautzellen zwischen den Wanderzellen ganz unverändert hervortreten, im Entzündungsgebiet sind sie verändert, theils degenerativ, hauptsächlich in den centralen Partien, theils productiv (mit Karyomitosen) hauptsächlich am Rande. Von manchen Pathologen wird die letzte Veränderung als eine regenerative, von anderen als eine primär entzündliche angesehen. Nicht jede entzündliche Trübung (sog. Infiltrat) der Hornhaut rührt aber nothwendig von Zellinfiltration her, sondern es kann auch in einzelnen Fällen eine andere Ursache, z. B. Hyalinbildung vorliegen. Auch das Epithel erfährt Veränderungen (Lockerung, Degeneration), wodurch die Hornhautoberfläche ein mattes unebenes Aussehen erhält. Durch Zerfall oberflächlicher, entzündlich infiltrirter Theile, durch Perforation von Abscessen entstehen Geschwüre, welche, wenn sie zur Heilung gelangen, alsbald von Epithel überzogen werden, während die Ausfüllung des Defectes durch Wucherung des Hornhautgewebes (nur die Bowman'sche Kapsel wird nie regenerirt) langsamer vor sich geht. Es kann eine völlige Heilung eintreten, aber auch eine weissliche Narbe zurückbleiben. Dabei, wie auch bei der Heilung vieler entzündlicher Infiltrate selbst kommt zu der Wucherung des Hornhautgewebes eine Gefässneubildung, welche stets von den Schlingen der pericornealen Gefässe ihren Ausgang nimmt (Pannus, Keratitis pannosa) hinzu. Die Gefässe können später wieder vollständig verschwinden. Durch schnell fortschreitende diffuse Vereiterung entsteht die Keratomalacie; durch umschriebene Exsudatanhäufung unter dem Epithel können Bläschen und Pusteln gebildet werden.

Im Einzelnen kann man eine grosse Zahl verschiedener Keratitisformen unterscheiden. Zunächst solche mit umschriebenen Veränderungen, die vereinzelt oder in mehrfacher Anzahl auftreten können.

Bei der *Keratitis punctata* sind kleine Fleckchen in den hinteren Abschnitten sichtbar, die *Ker. fasciculosa* ist durch ein nach dem Centrum zu wanderndes Infiltrat von ca. 2 mm Breite charakterisirt, an das vom Limbus ein Gefässbündel herangeht, so dass es aussieht, wie wenn die Gefässe das Infiltrat vor sich her schoben. Die *Keratitis phlyctaenulosa* bewirkt kleine spitze Hervorragungen, auch wohl eczemartige Bläschen, welche durch ihren trüben Inhalt sich von den hellen Bläschen der *Keratitis vesiculosa* (*Herpes corneae*) unterscheiden. Nach dem Platzen der Bläschen bleiben kleine Epithelfetzen, manchmal auch lange weisse, aus verändertem Epithel bestehende Fädchen (*Fädchen-Keratitis*, *Leber*) zurück. Noch seltener wie diese schon seltenen Erkrankungen ist die *Ker. bullosa* (bei Glaukom vorkommend), bei welcher sich eine einzige grosse Blase bildet. Bei den ausgesprochen eiterigen Entzündungen dringen Eiterkörperchen in die vordere Kammer und bilden hier das *Hypopyon*, weshalb man dann von *Hypopyon-Keratitis* spricht. Gerade bei diesen sind auch Mikroben am leichtesten und zum Theil in charakteristischer Anordnung nachzuweisen. Sehr selten sind es Schimmelpilze (*Aspergillus*), meistens Kokken, welche besonders in den Anfangsstadien der Erkrankung eigenthümliche blattartige oder spießige Anhäufungen bilden, welche dadurch entstehen, dass die Organismen zwischen den Fibrillenbündeln wachsen und diese durch ihren Wachstumsdruck gewissermassen auseinanderspalten, wodurch spindelförmige Räume entstehen müssen. Neuerdings ist gezeigt worden, dass beim Menschen besonders der *Pneumokokkus* Ursache der Hornhautentzündungen ist.

Hierher gehört auch das *Ulcus serpens*, das aus einem im Verlauf der Lidspalte centralwärts fortschreitenden entzündlichen, durch *Pneumokokken* bewirkten Infiltrat entsteht, die *Keratomalacie* der Neugeborenen, mit *Kokkeneinwanderung* vom Rande aus, die *Kerat. xerotica*, bei der eine Eiterung im Anschluss an eine umschriebene Vertrocknung der Hornhaut entsteht, und endlich die *Kerat. neuroparalytica*, auch *Trigeminuskeratitis* genannt, bei der durch die Nervenaffection nur eine Disposition zur Entzündung (direct durch Herabsetzung der Ernährung, indirect durch Ermöglichung einer Eintrocknung und häufiger traumatischer Einwirkungen) erzeugt wird.

Im Gegensatz zu diesen mehr umschriebenen Entzündungen zeigt sich bei der *Keratitis diffusa, profunda, parenchymatosa* eine allerdings meist ungleichmässige Trübung der ganzen Hornhaut. Die Erkrankung tritt doppelseitig auf und hat besondere Beziehung zu constitutionellen Erkrankungen, vor allem zu der congenitalen Syphilis.

Die *Keratitis pannosa* kommt nicht nur als Heilungsstadium bei Entzündungen vor, sondern auch mehr selbständig, insbesondere bei *Conjunctivalentzündungen*, am häufigsten bei *Trachom*. Man sieht dabei in einem Theile (besonders im oberen) oder auch in der ganzen Hornhaut Gefässstreifen in getrübttem Gewebe hervortreten. Je zahlreicher die Gefässe, um so mehr sieht die Hornhaut roth aus.

Mikroskopisch zeigt sich eine Zellenanhäufung unter dem Epithel, die durch die Bowman'sche Kapsel in die obersten Gewebsschichten erreichen kann, und in derselben die neugebildeten Gefässe. Ausser einer mehr oder weniger vollständigen Restitutio in integrum kann aus dem Pannus eine Narbenbildung und dauernde Trübung hervorgehen.

Als sclerosirendes Hornhautinfiltrat wird eine an eine Scleritis sich anschliessende Erkrankung bezeichnet, bei der am Rande weissliche Flecken zurückbleiben, wie wenn die Sclera in die Hornhaut hineingewachsen wäre.

Die Scleritis und Episcleritis tritt meist zu Erkrankungen der übrigen Theile hinzu, als mehr selbständige Erkrankung bildet sie in einiger Entfernung vom Hornhautrand umschriebene geröthete, durch zellige Infiltration bewirkte Verdickungen, über welchen die Conjunctiva verschiebbar ist.

Die einfache Conjunctivitis erkennt man an der mit Schleimsecretion verbundenen Röthung und Schwellung der Conjunctiva, besonders der Conj. palpebrarum. Durch Vertrocknung des Secrets an den Wimperhaaren bilden sich Borken an den Lidrändern, insbesondere in den Augenwinkeln. Hauptsächlich an der Conjunctiva bulbi, zum Theil dicht am Hornhautrand, sitzen bei der Conj. phlyctaeuulosa die Phlyktänen, vorragende kleine Infiltrate, Bläschen mit molkiger Flüssigkeit, Pusteln, je an der Spitze eines Gefässbüschels. Diese auch als Eczem der Conjunctiva bezeichnete Erkrankung findet sich hauptsächlich bei scrophulösen Kindern.

Aehnliche Veränderungen, nur mehr gleichmässige grauweisse Verdickungen, besonders am Limbus, macht der nur an manchen Orten vorkommende sog. Frühjahrskatarrh. Ausser der zelligen Infiltration tritt dabei eine stärkere Wucherung des Epithels hervor, welches sogar atypisch in die Tiefe dringen kann, wie denn überhaupt bei zahlreichen Formen von Conjunctivitis exsudative und productive Veränderungen zugleich vorhanden sind.

Das gilt schon von der Blennorrhoe, bei welcher neben einem eiterigen Secret (Pyorrhoe), einer allgemeinen Chemosis, einer starken Röthung und Schwellung besonders der Uebergangsfalten unter dem gewucherten Epithel eine diffuse zellige Infiltration und eine Hypertrophie der Papillen sich zeigt. Im Secret können Gonokokken, aber auch andere, diesen zum Theil nur ähnliche gefunden werden. Ein wichtiger Erreger epidemischer Conjunctivitis scheint der Koch-Week'sche schlanke, kleine, mit Vorliebe in Eiterzellen gelegene Bacillus zu sein. Besonders bei Kindern kommt auch eine durch Pneumokokken bewirkte Conjunctivitis vor.

Viel mehr tritt das productive Element bei den als Conjunctivitis follicularis und granulosa (Trachom) bezeichneten Erkrankungen hervor. Die Conj. follicularis (nodularis), welche vorzugsweise Kinder befällt, producirt lymphknötchenartige Bildungen, die sehr durchscheinend sind, nie sehr zahlreich auftreten, das obere Lid fast frei lassen und nie sich in Narben umbilden. Das umgebende Gewebe zeigt nur mässige entzündliche Veränderungen. Dagegen ist beim Trachom, der granu-

lösen Conjunctivitis, eine starke allgemeine Entzündung mit diffuser zelliger Infiltration vorhanden, aus der sich die zahlreichen, auch am oberen Lid sitzenden, etwas grösseren, bläulich grau, gelblich grau oder gelblich gefärbten Trachomkörner abheben, welche zwar auch mit Lymphknötchen Aehnlichkeit haben, aber durch ihre Erweichung einerseits, ihre häufige narbige Umwandlung andererseits auch wieder den infectiösen Granulomen nahe stehen. Es sind Kokken bei Trachom gefunden worden, aber ihre Bedeutung ist noch nicht allgemein anerkannt. Das Epithel zeigt zwischen den Körnern oft drüsenartige Einstülpungen, aus denen Cystchen hervorgehen können. Eine hyalinamyloide Entartung schliesst sich zuweilen an. Auch die Nachbargebilde können leiden: Pannusbildung an der Hornhaut, fettige Degeneration und Atrophie des Lidknorpels u. s. w.

Eine pseudomembranöse Conjunctivitis mit oberflächlicher (sog. croupöser) oder tiefer (sog. diphtherischer) Membranbildung kommt sowohl als Complication bei anderen Conjunctivalerkrankungen, z. B. Conjunctivitis blennorrhoeica, phlyctenulosa, als auch selbständig vor, letztes unter Einwirkung des Diphtheriebacillus. Die Schleimhaut wie das ganze Lid sind auffällig starr, Lidhaut ödematös, Secret dünn, schmutzig, mit gelben Flocken. Die feineren Veränderungen wie bei der Rachendiphtherie. Häufig ist die Cornea secundär erkrankt. Bei der Bakterien-Untersuchung ist zu beachten, dass den Diphtheriebacillen sehr ähnliche, die sog. Xerosebacillen nach Axenfeld sehr häufig, ja so gut wie immer im Conjunctivalsack vorhanden sind.

Von besonderen Entzündungen der Augenlider ist die Blepharitis marginalis zu nennen, welche bald eine einfache Seborrhoe, bald mehr ein Eczem des Lidrandes ist mit Borken- und Geschwürsbildung, Verlust der Cilien, Verdickung der Ränder, Ectropium. Durch eine acneartige Entzündung um eine Talgdrüse eines Haarbalges entsteht das bekannte Gerstenkorn (Hordeolum), während das Hagelkorn, Chalazion, eine etwa erbsengrosse rothe Hervorragung mit gelblichem Centrum an der Innenseite der Lider, aus einer Entzündung um eine Meibom'sche Drüse hervorgeht, deren retinirtes Secret eine bald gelbe, bald mehr gelatinös durchscheinende Flüssigkeit bildet. Von Einzelnen wird die Veränderung als eine tuberculöse angesehen.

Sehr selten ist eine Entzündung der Thränendrüse (Dakryoadenitis), häufiger diejenige des Thränensackes (Dakryocystitis), welche entweder als Phlegmone auftritt, die gern zu Abscedirung und Perforation an der Haut mit Bildung einer Thränensackfistel führt, oder als Blennorrhoe (Dakryocystoblennorrhoe), welche mit Ectasie sich verbinden kann.

An dem übrigen Inhalt der Orbita gibt es septische Entzündungen: Orbitalphlegmone und Thrombophlebitis. Durch die Schwellung des Gewebes wird der Bulbus nach vorn gedrängt. Kommt es zur Abscedirung, so kann der Eiter an der Conjunctiva zum Durchbruch kommen. Durch Uebergreifen der Entzündung auf die Tenon'sche Kapsel entsteht die Tenonitis. Die Thrombophlebitis kann von den Orbitalvenen auf den Sinus cavernosus übergreifen.

Infectiöse Granulome kommen gelegentlich an allen Theilen des Auges mit Ausnahme der Linse vor. Die Tuberculose tritt an der Conjunctiva in Form des Lupus (hahnenkammförmige Wucherungen, Geschwüre, Narben), wie der gewöhnlichen Tuberculose (nicht vernarbende Geschwüre) auf. An der Iris bildet sie sowohl submiliare und miliare Knötchen, besonders in der unteren Hälfte, wie grössere Conglomeratknoten. Die Tuberculose der Chorioidea ist, wenn auch gelegentlich bei Kindern eine wirkliche tuberculöse Entzündung mit Abhebung der Netzhaut durch kuchenförmige weisse Verdickungen vor, doch wesentlich eine Miliartuberculose. Sie begleitet zwar nicht nothwendig, aber doch häufig die tuberculöse Basilar meningitis. Die Tuberkel springen gegen die Retina zu vor, können in allen Abschnitten der Haut sitzen und haben, da das Pigmentepithel über ihnen schwindet, eine graue Farbe. Man hüte sich, kleine Defecte des Pigmentepithels, die bei der anatomischen Untersuchung leicht entstehen, mit Tuberkeln zu verwechseln. Die Tuberkel entstehen in der Choriocapillaris, es können mehrere zusammenliegen. Auf Verschleppung der Tuberkelbacillen auf dem Lymphwege weisen die in der Lymphscheide des Opticus bei Basilar meningitis vorkommenden Tuberkel hin. Knoten in dem Glaskörper, in der Hornhaut sind grosse Seltenheiten.

Von den syphilitischen Veränderungen sind nur diejenigen der Conjunctiva und der Iris von Bedeutung. An jener kommen sowohl Initialsclerosen wie Condylome und Gummata (in der Scleralconjunctiva, aber auch in der Lidhaut) vor, an dieser tritt eine Iritis condylomatosa oder gummosa auf, bei der sich, meist am Pupillarrand, röthlich oder rothbräunlich aussehende, stecknadelkopf- bis hirsekorn-grosse Hervorragungen bilden. An den Gefässen sind arteriitische und periarteriitische Processe nachweisbar. Gummata der Chorioidea, der Sclera sind sehr selten.

Lepraknoten sind an der Conjunctiva, der Sclera und Chorioidea gefunden worden.

Progressive Ernährungsstörungen. Ausser den in den vorhergehenden Kapiteln schon erwähnten Hypertrophien, besonders auch des Epithels der Conjunctiva, ist das Flügelfell (Pterygium) zu nennen, eine meistens an der inneren Seite des Bulbus sitzende hypertrophische Conjunctivalfalte, welche über den Rand der Hornhaut mit einem weissen kopffartigen Ende verschieden weit hinüberreicht. Epithel bekleidet auch die Fläche der Falte, mit der sie der Cornea aufsitzt. Beim Narbenpterygium hängt die Spitze der Conjunctivalfalte mit einer Hornhautnarbe zusammen, welche entweder durch ihre Retraction ein Stück Conjunctiva nachgezogen hat oder mit einer über das Geschwür hängenden Falte verwachsen ist. Auch die bei alten Leuten in der Nähe des äusseren oder inneren Cornealrandes vorkommende Pinguecula dürfte hierher gehören. Es ist eine etwa hirsekorn-grosse gelbliche Hervorragung, welche aus Bindegewebe mit vielen elastischen Fasern besteht und von verdicktem Epithel bedeckt ist. Um längere Zeit in der oberen Conjunctivaltasche verbleibende Fremdkörper entsteht eine Hypertrophie besonders der Papillen.

Die wichtigsten primären Geschwülste am Auge sind die Melanosarcome der Chorioidea und die Gliome der Retina. Jene, selten bei Kindern, durchwachsen schliesslich das ganze Auge, dringen continuirlich und discontinuirlich in das Orbitalgewebe und längs des Opticus gegen die Schädelhöhle vor, recidiviren gern und machen zahlreiche Metastasen, besonders in der Leber; diese vorzugsweise bei Kindern, zum Theil sicher angeboren, wachsen nach dem Glaskörper wie nach der Chorioidea zu und sind gleichfalls durch Metastasenbildung bösartig. Es sind graue oder röthlich graue, weiche Neubildungen, deren histologische Bestandtheile grosse Aehnlichkeit mit denen der Körnerschichten haben. Viele der beschriebenen Geschwülste zeigten die Zellen mantelartig um Gefässe herum liegen, während zwischen den Zellmänteln necrotisches Gewebe lag, also ein Bild wie es die plexiformen Angiosarcome anderer Organe (s. Fig. 216, Angiosarcom des Hodens) darbieten.

Sonst kommen vor: an der Conjunctiva Polypen, besonders im inneren Augenwinkel, papilläre Fibrome, Sarcome, ungefärbte und melanotische, Carcinome, ebenfalls zum Theil melanotisch, Angiome, Lipome (zwischen Rectus sup. und ext., angeboren, aber extrauterin wachsend), Dermoide am Hornhautrand und übergreifend auf die Hornhaut, Cysten, meist in der Conjunctiva bulbi, angeboren oder nach Traumen. An der Hornhaut sind primäre Neubildungen äusserst selten, ebenso an der Sclera (Fibrome, Sarcome) und an der Iris (Sarcome, Teleangiectasien, Cysten, z. B. um traumatisch verschleppte Cilien); an der Chorioidea sind selten ungefärbte Sarcome, Fibrome, Angiome beobachtet worden. Vom Opticus sind bekannt Sarcome und sarcomatöse Mischgeschwülste, Endotheliome, Psammome, Gliome, Fibrome, ein Neurom. Die Geschwülste sind theils Scheidengeschwülste, theils wirkliche Nervengeschwülste. An der Thränendrüse kommen vor: Adenome, Carcinome, auch solche mit hyalinen Kugeln (sog. carcinomatöse Cylindrome, jetzt meist als Endotheliome angesehen), Cysten, und endlich in der Orbita Dermoide, Angiome (einfache, cavernöse, lipomatöse), Neurofibrome, Lymphome, Sarcome, darunter solche mit hyalinen Gefässen (sarcomatöse Cylindrome), Osteome.

Secundäre metastatische Neubildungen sind in allen Theilen des Auges selten.

Rückgängige Ernährungsstörungen sind schon bei den Entzündungen als Atrophie und Schrumpfung, Degeneration verschiedener Art, Necrose und Erweichung einzelner Theile, wie als Phthisis bulbi erwähnt worden. Die Atrophie des Opticus kann unabhängig von Entzündung auftreten, einmal als Folge einer Zerstörung der Retina oder des ganzen Bulbus (Inactivitätsatrophie), dann auch idiopathisch, z. B. nach schweren Traumen, Fractur des For. opticum u. s. w. Der Nerv erscheint dünner, oft wie abgeplattet, grau gefärbt, im Ganzen oder auch nur theilweise; in frischeren Fällen finden sich Körnchenzellen, später hauptsächlich Bindegewebsverdickung, oft auch Corpora amyloidea. Die Degeneration kann sich bis über das Chiasma auf die

Tractus, ja auf die Thalami optici erstrecken. Bei der Beurtheilung der Färbung ist dieselbe Vorsicht wie beim Rückenmark geboten.

Zahlreich sind die vorkommenden Altersveränderungen am Auge. Wie in phthisischen Augäpfeln, so tritt auch im Alter öfter Verkalkung und Verknöcherung in der Bulbuswand auf, ferner die Ablagerung klumpiger Massen von Hyalin oder Colloid auf der Membrana Descemeti und an der Innenfläche der vorderen Linsenkapsel, weiter eine fettige Degeneration der Hornhautzellen in einiger Entfernung vom Rand in Gestalt des weisslichen Greisenbogens (Gerontoxon) und endlich der Altersstaar der Linse (Cataracta senilis).

Unter Staar versteht man eine Trübung der Linse; beim Kapselstaar, der durch die intensiv weisse Farbe und flächenhafte Ausbreitung ausgezeichnet ist, ist dieselbe durch Veränderungen der Kapsel und des Kapselepithels, beim Linsenstaar im engeren Sinne durch Veränderungen der Linsenfasern bedingt. Da diese Veränderungen nur an den weichen Abschnitten der Linse auftreten, mit fortschreitendem Alter aber die centralen Theile zu einer Art Kern sich verhärten, so ist beim Altersstaar nur die Rinde der Linse getrübt (Rindenstaar). Nicht alle weichen Theile der Linse und nicht alle Theile der Kapsel brauchen zu degeneriren, so dass man eine totale und partielle Cataract und bei dieser wieder je nach dem Sitz verschiedene Unterformen unterscheiden kann (Polstaar, wenn am vorderen oder hinteren Pol die Trübung sitzt, Schichtstaar, wenn dieselbe nur eine Linsenschicht, Kernstaar, wenn sie die centralen Abschnitte betrifft u. s. f.) Ausser der senilen gibt es congenitale, traumatische, diabetische, entzündliche, d. h. zu Entzündungen anderer Augentheile, besonders der Chorioidea sich secundär hinzugesellende Cataracte.

Mit der Trübung ist eine Aufquellung und Erweichung der Linse verbunden, die schliesslich zu einem völligen Zerfall, zu einer aus Fett, Cholestearin, Kalkkörnern und sonstigem Detritus zusammengesetzten Masse führt. Wenn die ganze Linse in diesen Zustand verwandelt ist, so löst sie sich vollständig von der Linsenkapsel los, wenn diese eröffnet wird. Man sagt nun, die Cataract sei reif. So lange sie noch im Fortschreiten begriffen, also unreif ist, zeigen die Linsenfasern Vacuolen, körnige Trübung, Querstreifung und Zerfall. Ausserdem sind sie vielfach auseinandergewichen und in den so entstandenen Spalten haben sich homogene kugelige Massen, sog. Morgagni'sche Kugeln angehäuft.

Nach erlangter Reife trocknet die Staarmasse ein, die Consistenz wird derber, der Umfang verringert. Ein in diesem Stadium befindlicher Staar wird als überreif bezeichnet.

An der Kapsel zeigen sich Verdickungen, Wucherungen des Kapselepithels, Bildung bläschenartiger Zellen. Die Wucherung führt nicht nur zu Verdickungen, sondern öfter auch zu einer Umwachsung der Linse mit Epithel, so dass auch an der inneren Oberfläche der hinteren Kapsel ein epithelialer Ueberzug sich bildet. Bei der Kapselstaarbildung tritt zwischen den stark gewucherten Epithelzellen eine

homogene Zwischensubstanz auf, es bildet sich eine Art von cornealem Bindegewebe, welches gegen die Linsenfaser vollständig oder doch theilweise durch eine Schicht Epithel abgegrenzt ist. Dies Gewebe erleidet eine weisse Trübung, indem in demselben stark lichtbrechende Schollen, Cholestearin, Kalkablagerungen auftreten.

Auch in den übrigen durchsichtigen Medien gibt es Trübungen. Die geringste Hornhauttrübung heisst Nubecula, eine graue, aber noch durchscheinende Macula, eine weisse Leukoma. Die meisten sind durch Entzündung bedingt, aber es gibt doch auch andere. So die band- oder gürtelförmige Trübung im Bereich der Lidspalte, welche an atrophischen Augäpfeln, bei chronischem Glaukom, sehr selten ohne sonstige Störung im Alter auftreten kann und durch eine Verdickung und zapfenförmige Tiefenwucherung des Epithels, sowie Degeneration und Einlagerung von Kalkkörnern und Kalkkrystallen in die obersten Schichten der Hornhaut bedingt wird. Eine rein epitheliale Trübung tritt bei Exophthalmus und Cornealstaphylom auf; die Hornhaut erscheint glanzlos, auch uneben, trübe. Eine Eintrocknung durch ungenügenden Lidschluss ist die Ursache. Eine durch epidermoide Umwandlung des Epithels bedingte Trübung kommt bei dem Xerophthalmus vor, bei welchem die Conjunctiva die gleiche Veränderung, nur in noch höherem Grade, erfahren hat. Die Oberfläche derselben erscheint glanzlos, trocken, mit schüppchen- oder kleienförmigen Auflagerungen bedeckt, wie wenn weisser Schaum angetrocknet wäre. Bei der Xerosis epithelialis conj. ist das Gewebe derselben geschwollen, bei der Xerosis parenchymatosa, welche die Folge einer wahrscheinlich durch Bakterien erzeugten Entzündung ist, hat sie narbige Veränderungen erfahren.

Glaskörpertrübungen durch punkt-, faden- oder hautförmige Flocken, welche durch Leukocyten, Reste von Blutungen hauptsächlich bedingt werden, entstehen meist bei Entzündungen der Umgebung. Es ist damit häufig eine Erweichung, Verflüssigung (Synchysis) verbunden. Durch Cholestearin und Tyrosinkrystalle kann der Glaskörper ein glitzerndes Aussehen erlangen (Synchysis scintillans).

Von allgemeinem Interesse ist das Vorkommen localer amyloider Entartung der Conjunctiva meist im Anschlusse an Trachom, weil hier häufig ein einfach hyalines Vorstadium gefunden wird. Es handelt sich um eine Veränderung des Bindegewebes, durch die besonders an der Uebergangsfalte eine glatte, nur zuweilen sagokornähnliche, glasige, hellgelbliche bis röthliche oder rothbraune Anschwellung bedingt wird. Mit der Zeit kann eine Verkalkung und Verknöcherung der degenerirten Theile eintreten.

Die Entstehung und Heilung von Hornhautgeschwüren wurde bei den Entzündungen schon berührt, es sind aber noch einige Besonderheiten zu erwähnen. Die Geschwürsnarben können ectatisch werden; ist die Ectasie gross, so spricht man von Staphylom. War ein breites Geschwür tief gedrungen, so kann der Rest der Hornhautlamellen durch den intraocularen Druck vorgewölbt werden: Keratocele s. Hernia corneae. Wenn ein Hornhautgeschwür perforirt,

so legt sich, wenn die Oeffnung klein war, nach Abfluss des Kammerwassers die Iris an, war sie grösser, so entsteht ein Irisprolaps. Durch vordere Synechie verwächst Iris und Cornea; bildet sich an der letzten eine Narbe, so spricht man von Leukoma adhaerens. Besteht die Perforationsöffnung längere Zeit, so wird sie als *Fistula corneae* bezeichnet.

Ulcus rodens ist ein seltenes, vom Rande aus fortschreitendes flaches Hornhautgeschwür, dem bald Gefässe vom Rande aus nachwachsen.

Fremdkörper gerathen leicht in den Conjunctivalsack, werden aber auch meist bald wieder entfernt. Nur in der oberen Uebergangsfalte können sie längere Zeit verweilen und dann durch eine secundäre Hypertrophie, besonders der Papillen, festgehalten werden. Kleine feste Körperchen (Eisenspähne, Stein- und Glassplitter etc.) dringen in die Hornhaut, die Linse, den Glaskörper ein und erregen meistens Entzündung. Traumatisch in die vordere Kammer verschleppte Wimperhaare und Epithelfetzen können zu epithelialer Cystenbildung führen.

Von grösseren **Parasiten** kommt nur selten der *Echinococcus* in der Orbita vor, häufiger der *Cysticercus* im Auge selbst, in dem Glaskörper, der vorderen Kammer, zwischen Chorioidea und Netzhaut, subconjunctival, selten in der Orbita. Es sind sogar schon 2 Blasen in demselben Auge gefunden worden. Filarien, bei uns sehr selten, öfter in den Tropen gefunden, können verschiedener Art sein; die am häufigsten vorkommende ist *Filaria loa*.

Continuitätstrennungen kommen ausser durch krankhafte Vorgänge auch durch Traumen zustande, sei es, dass eine stumpfe Gewalt einwirkte oder eine directe Trennung stattfand. Bei Eröffnung des Bulbus entleert sich das Kammerwasser, Glaskörper, selbst die Linse, und es folgt eine Phthisis bulbi. Von den einzelnen Theilen ist zu bemerken, dass Verwundung der Conjunctiva zu narbiger Verwachsung der beiden Schleimhautblätter (*Symblepharon*) führen kann. ZerreiSSung der Hornhaut bewirkt wie die Perforation Irisprolaps; es kann aber auch die Iris selbst vom Ciliarkörper abgerissen werden (*Iridodialyse*). Rupturen der Chorioidea, die mehrfach vorhanden sein können, gehen durch die ganze Dicke der Membran, dann sehen sie hell, weisslich aus, oder nur durch einen Theil und sehen dann gelblich aus; frische sind oft von Blutungen, alte von Pigment umsäumt. Risse der Sclera verlaufen meist äquatorial; die Conjunctiva kann dabei unzerrissen sein. Nach einer Verletzung der Thränendrüse kann eine Thränendrüsensistel zurückbleiben.

Veränderungen des Lumens des Conjunctivalsackes werden durch Verwachsung bedingt. Verwachsung des tarsalen Theiles mit dem bulbären erzeugt das *Symblepharon anterius*, Verwachsung in der Totalität mit Verkürzung der Uebergangsfalte das *Symblepharon posterius*. Durch Verstopfung eines Ausführungsganges der Thränendrüse entsteht eine cystische Erweiterung (*Dakryops*) desselben, Verschluss der Thränenröhren, der durch Schleimhautschwellung, durch

Pilz- und Bakterienmassen zustande kommen, aber auch angeboren sein kann, bewirkt Thränenträufeln.

15. Untersuchung des Gehörorganes.

Die Untersuchung der feineren Veränderungen besonders des inneren Ohres hat noch mehr wie die des Auges vorzugsweise specialistisches Interesse, ich werde daher hier sowohl in Bezug auf die Sectionsmethode wie auf die vorkommenden Veränderungen nur einige allgemeine Angaben machen und verweise im übrigen auf die Specialwerke.

Die Betrachtung des äusseren Ohres und der äusseren Abschnitte des Gehörganges kann ohne weiteres vorgenommen werden, dagegen müssen mittleres und inneres Ohr mittelst Meissel und Säge dem Blick zugänglich gemacht werden. Die anzuwendende Sectionsmethode richtet sich sowohl nach dem Zweck der Untersuchung wie nach dem Maasse der Rücksicht, welche auf die äusseren Verhältnisse genommen werden muss. Da, wo eine Entstellung nicht vermieden zu werden braucht, sägt man das Felsenbein mit dem Processus mastoideus durch 2 Schnitte, welche sich im Türkensattel treffen, heraus und zerlegt dasselbe im Schraubstock durch einen von dem hinteren Rand des äusseren nach dem vorderen (inneren) Rand des inneren Gehörganges gerichteten Schnitt, den man auch in situ zuerst machen kann, um den Schraubstock zu ersparen. Der angegebene Schnitt lässt das Trommelfell fast ganz unversehrt und gestattet an der vorderen Hälfte einen Einblick in die Paukenhöhle und den äusseren Gehörgang, an der hinteren in das Vestibulum und auf die hintere Wand der Paukenhöhle mit den Fenstern u. s. w. (auch der Steigbügel bleibt in der Regel hier hängen); die Schnecke wird mitten durchschnitten. Der vordere Theil der Cellulae mastoideae wird gleichfalls eröffnet. Muss man das Aeussere schonen und kommt es überhaupt nur auf eine gröbere Untersuchung an, so erhält man einen genügenden Einblick in das mittlere und innere Ohr durch Abtragen des Daches der Paukenhöhle, was man mit Meissel und Hammer leicht bewerkstelligen kann (Fig. 51, rechts). Nach aussen von der Eminenz, welche der obere, halbcirkelförmige Kanal bewirkt, wird in sagittaler Richtung mit dem Meissel eingeschlagen, ebenso perpendicular an der vorderen Fläche des Felsenbeins, dann klappt man die Knochendecke nach innen zu um, indem man mit flach gehaltenem Meissel die First des Felsenbeins durchtrennt. Es wird dadurch die Paukenhöhle blossgelegt, an deren äusserer Seite man das Trommelfell mit Hammer und Ambos sieht, während an dem abgehobenen Theil der Steigbügel hängt. Nachdem diese Theile untersucht sind, entfernt man den abgehobenen Knochen, und wenn man nun mit dem Meissel etwas weiter spaltet, kann man auch die Verhältnisse der Cochlea und der halbkreisförmigen Kanäle wie der Cellulae mastoideae in genügender Weise betrachten.

Um bei Neugeborenen den Inhalt der Paukenhöhle untersuchen zu können, genügt es, mit dem Knorpelmesser in die Sutura petro-squamosa einzugehen und das Tegmen tympani abzuheben.

Zur genaueren Untersuchung muss das unversehrte Felsenbein herausgenommen werden, was man mit Schonung der Schädelkapsel folgendermassen bewirken kann: Mit dem breitesten Meissel (3 cm), welcher möglichst horizontal und in paralleler Richtung zur Schädelbasis angesetzt werden muss, wird zunächst die Fissura petrobasisilaris von der Pyramidenspitze bis zum Foramen jugulare durchtrennt (Fig. 51, 1). Indem hierbei die Meisselschneide an der unteren Pyramidenfläche nach aussen vordringt, werden auch die Weichtheilverbindungen des Schläfenbeins nach unten zu durchschnitten. Hierauf wird mit 1 oder 2 Meisselschlägen der Sinus transversus vom Foramen jugulare bis zur Uebergangsstelle des Sinus petrosus superior in den Sinus transversus durchbrochen (Fig. 51, 2). Ein dritter senkrechter Meisselschnitt (Fig. 51, 3) geht von der vorderen Spitze der Pyramide zwischen dieser und dem Foramen ovale nach aussen und hinten, 1 cm über das Foramen spinosum hinaus. Die vierte Meisselbresche (Fig. 51, 4) in der Länge von 1 cm wird an der hinteren äusseren

Ecke der mittleren Schädelgrube angelegt und mit der Meisselbresche 2 vereinigt. Durch den nun folgenden Meisselschnitt (Fig. 51, 5), welcher möglichst weit nach aussen, an der Grenze zwischen der unteren Fläche der mittleren Schädelgrube und der verticalen Schläfenbeinschuppe geführt werden muss, wird der knöcherne Gehörgang beiläufig in seiner Mitte durchtrennt. Lässt man hier beim Durchmeisseln die nöthige Vorsicht bei Seite, so wird nicht nur der Gehörgang zersplittert, sondern es entstehen nach allen Richtungen hin Knochensprünge, durch welche das Trommelfell zerrissen und die Gehörknöchelchen verschoben werden.

Fig. 51.



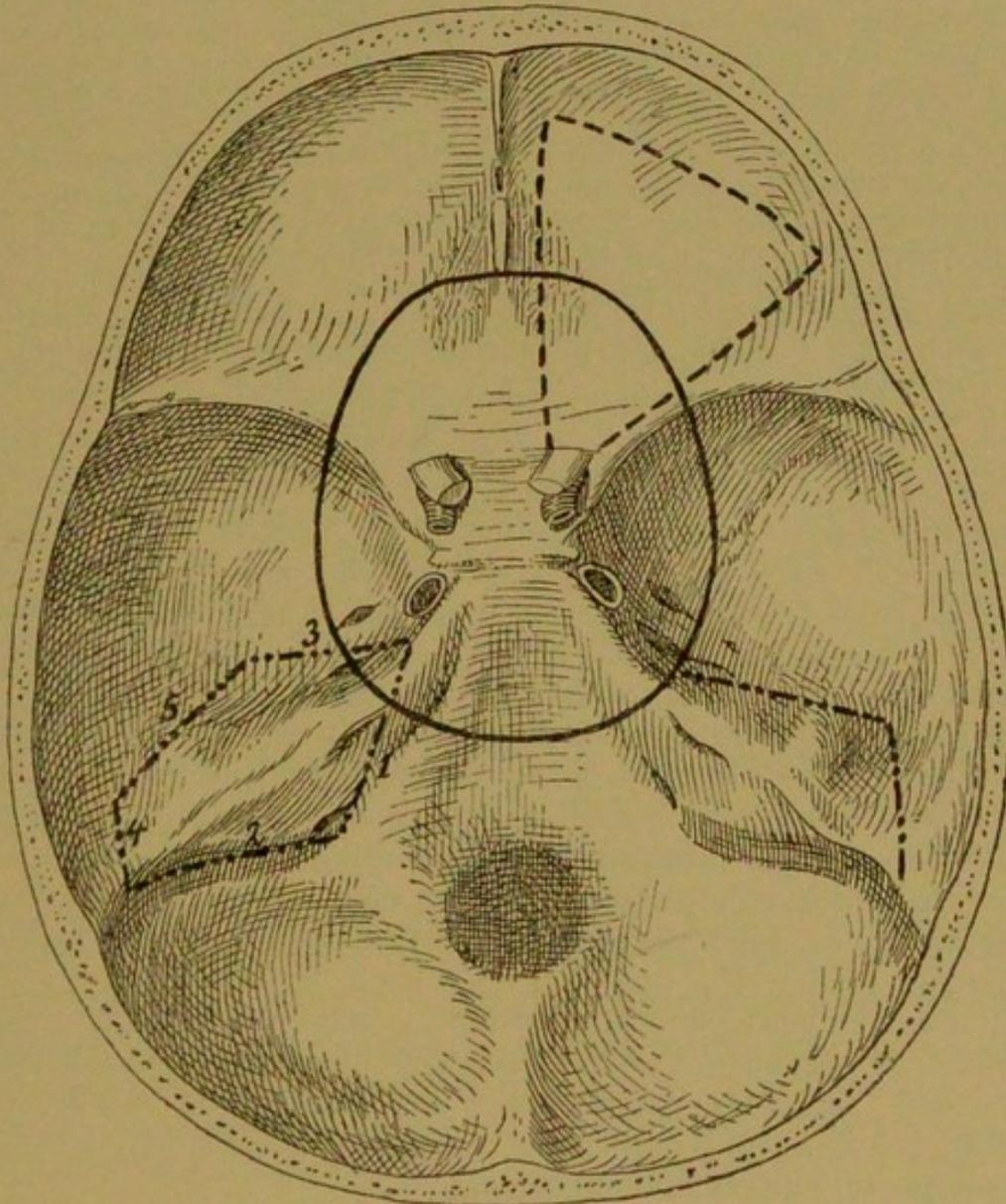

Zur Erläuterung der Sectionsmethode.

--- Richtung der zur Untersuchung des Gehörorganes auszuführenden Meisselschläge, z. Th. nach Nauwerek, Sectionstechnik.

Bevor man daher zu diesem wichtigsten Theile der Operation schreitet, müssen die Meisselspalten 1, 2, 3, 4 an ihren zusammenstossenden Enden durch kleinere Meissel vereinigt und die Verbindung des Präparates mit den Nachbartheilen durch seitliche Meisselbewegungen möglichst gelockert werden. Erst dann kann durch schwächere Hammerschläge, wobei der senkrecht angelegte Meissel nur allmählich in die Tiefe dringt, der knöcherne Gehörgang von der Schädelhöhle aus durchtrennt

werden. Die Richtung der Mittelbresche 5 muss so geführt werden, dass die Enden derselben mit jenen von 3 und 4 zusammenstossen.

Das von seinen knöchernen Verbindungen abgetrennte Präparat wird durch Einschieben des Elevatoriums in die Spalten 1 und 2 gelockert und etwas herausgehoben, sodann die noch festhaftenden Weichtheile durchschnitten, die Gelenkverbindung mit dem Unterkiefer gelöst und das Präparat entfernt. Dasselbe enthält den inneren Abschnitt des knöchernen Gehörganges, das Trommelfell, die Trommelhöhle mit einem Theil der Warzenzellen und das ganze Labyrinth mit dem Hörnerven und dem N. facialis (Nauwerek nach Politzer).

Will man Nase, Rachen, Ohrtrumpete mit dem Gehörorgan zusammen herausnehmen, so kann man sich der von Schalle (s. S. 143) angegebenen Methode bedienen oder der Politzer'schen, welche von Nauwerek in seiner Sectionstechnik mitgetheilt ist, wo man auch noch eingehende Angaben über die weitere Untersuchung findet. Für gewöhnlich wird man sich auch an dem herausgenommenen Präparat damit begnügen, durch Wegnahme der Knochendecke einen Einblick in die verschiedenen Höhlen zu gewinnen.

Zur genaueren mikroskopischen Untersuchung müssen die unverletzten Theile, nachdem man alles Ueberflüssige mit einer feinen Säge (Laubsäge) entfernt hat, fixirt und entkalkt werden (siehe S. 16), worauf eine Nachhärtung in Alkohol (bis 95°) folgt. Einbettung in Celloidin*). Da das Gehörorgan nicht wie das Auge während des Lebens herausgenommen, also frisch zur anatomischen Untersuchung gestellt werden kann, so muss bei den mikroskopischen Befunden immer die Möglichkeit postmortaler Veränderungen in Betracht gezogen werden.

1. Allgemeine Verhältnisse.

Veränderungen der Lage kommen als angeborene Dystopie der Ohrmuschel sehr selten vor, während Abweichungen der Grösse und Gestalt derselben bekanntlich sehr gewöhnlich sind und zum grössten Theil in das Gebiet individueller physiologischer Eigenthümlichkeiten hineingehören. Ist die Verkümmerng zu auffällig, so spricht man von Mikrotie. Umbiegung des Muschelrandes nach vorn und Bildung einer oberen Spitze (Spitzohr) hat man fälschlich als atavistische Bildung ansehen wollen. Auffällige Gestaltveränderung (unregelmässige Schrumpfung und narbenartige Zusammenziehung der Muschel) kann durch ein geheiltes Othaematom bewirkt sein. Gröszen- und Gestaltveränderungen des Gehörganges und des Mittelohres sind grösstentheils angeboren.

Die Farbe betreffend ist besonders auf die gelbliche, gelbgrünliche oder schwärzliche Färbung der Oberfläche des Felsenbeines bei eiterigen und jauchigen Entzündungen des Mittelohres, sowie auf die weisslichen schilferigen Inhaltmassen der Paukenhöhle bei dem sogen. Cholesteatom aufmerksam zu machen.

Eine Veränderung der Consistenz entsteht an der Ohrmuschel hauptsächlich durch Verkalkung und Verknöcherung des Knorpels, sowie durch die in Knotenform erfolgende Ablagerung von harnsaurem Natron bei Gicht. An den inneren Theilen ist der Schwund von Knochengewebe durch Caries besonders an der Decke der Paukenhöhle wie der Cellulae mastoideae und andererseits die Sclerosirung anderer

*) Genauere Angaben macht Steinbrügge in meinem Lehrb. d. path. Anat. Ergänzungsbd. S. 87.

Abschnitte, besonders auch der Gegend des inneren Ohres bei chronischen Mittelohrerkrankungen zu beachten.

Die sog. Wreden-Wendt'sche Ohrenprobe sollte bei neugeborenen Kindern Aufschluss über die Zeit, den Ort und die Art des Todes geben, indem angenommen wurde, dass bei einer Frucht, welche noch nicht geathmet hat, noch keine offene Höhle bestehe, sondern der Raum ganz von der gallertig aussehenden dicken Schleimhaut ausgefüllt werde, und dass erst durch kräftige Athemzüge Luft oder etwas von denjenigen Stoffen, welche vor der Ohrtrumpete in der Nasenhöhle liegen, zwischen die Schleimhautblätter gelange, diese auseinanderdrängend und so ein Lumen, eine eigentliche Höhle herstellend. Es wurde geschlossen, dass der Befund von Fruchtwasserbestandtheilen oder sonstigen fremden Stoffen in dem mit einer Pipette zu entnehmenden Inhalt auf kräftige Athembewegungen schliessen lasse. Die an sich schon gegenüber der Lungenprobe geringe Bedeutung dieser Ohrenprobe ist durch den Nachweis noch weiter vermindert worden, dass schon intrauterin (selbst schon im 4. Monat) Fruchtwasserbestandtheile in die Paukenhöhle gelangen und dort eine Fremdkörpereriterung (ohne Bakterien) erzeugen können, sowie dass die Weite der Paukenhöhle keinen Rückschluss auf eine vor oder nach der Geburt stattgehabte Athmung gestattet, da die bereits intrauterin beginnende Rückbildung des fötalen Gallertgewebes der Paukenhöhle nicht in Folge grobmechanischer Einflüsse geschieht. Größere Fruchtwasserbestandtheile können allerdings wohl nur durch Athembewegungen in die Höhle gelangen, so dass der Befund derselben auf intrauterine Athmung schliessen lässt, wenn eine Ertränkung in Fruchtwasser nach der Geburt ausgeschlossen ist. Luft im Mittelohr einer frischen Leiche beweist stattgehabte Athmung, doch gibt der Befund über die Länge des Lebens und die Dauer der Lungenathmung keine Anhaltspunkte.

2. Die besonderen Erkrankungen.

a) **Missbildungen.** An der Ohrmuschel gibt es Defectbildungen einzelner Theile (Helix, Anthelix, Lobulus), Verkümmern der ganzen Muschel (Mikrotie) und sehr selten völliges Fehlen derselben (Anotie). Der äussere Gehörgang kann in den beiden letzten Fällen ebenfalls fehlen (Atresia congenita), desgleichen das Trommelfell. Ausser Verschluss des Lumens, bei welchem der Knorpel vorhanden sein kann, finden sich am Gehörgang auch noch gleichmässige oder sanduhrförmige Verengerungen, sowie Brückenbildungen. Als Hemmungsbildungen sind die angeborenen Lücken im Trommelfell (die sogen. Foramina Rivini) anzusehen. Aehnliche Hemmungsbildungen kommen auch als Residuen der ersten Kiemenspalte an der Ohrmuschel vor in Gestalt narbenähnlicher Grübchen oder blinder Gänge (Fistulae auris congenitae), welche öfter ein rahmähnliches Secret liefern. Die Umbiegung der Muschel um ihre Längsaxe nach vorn, die Zuspitzung des oberen Endes (Spitzohr) sind gleichfalls Hemmungs-, nicht atavistische Bildungen. Abnorme Verwachsung der Muschel mit der Haut wird am häufigsten

am Ohrläppchen gefunden, das auch in Bezug auf abnorme Grösse bevorzugt ist. Eine übermässige Bildung stellen die oft in mehrfacher Anzahl vorhandenen häutigen oder knorpeligen Wülste (Auricularanhänge) dar, welche auch in der Haut neben dem Ohr sitzen können (Polyotie). Eine Verdoppelung der Muschel ist sehr selten, ebenso die des Ganges, welche durch pathologisch entstandene Perforationsöffnungen vorgetäuscht werden kann. Zuweilen ist der Gang abnorm weit. Selten sind Verlagerungen der Ohrmuschel nach der Wange, dem Hals oder gar nach der Schulter beobachtet worden.

Verkümmerungen des Mittelohres sind nicht selten mit solchen des äusseren Ohres verbunden, dagegen sehr selten allein vorhanden. Es kommt völliger Mangel (mit Einschluss der Gehörknöchelchen), unvollständige Entwicklung, Verengerung und Missstaltung, aber auch Erweiterung und Verdoppelung der Labyrinthfenster, Gestaltveränderungen (besonders am Steigbügel) und Verwachsung der Gehörknöchelchen (selten Zusammenfluss zu einer Knochenspanne) an der Paukenhöhle, winkelige Knickung, asymmetrische Lage der Rachenöffnung, selten Missbildung an der Ohrtrompete vor. Auch der Warzenfortsatz kann fehlen, unvollständig entwickelt oder unregelmässig gestaltet sein. Die luftführenden Räume desselben (Cellulae mastoideae) können an Zahl und Grösse sehr wechseln und Fortsetzung in dem Felsenbein finden. Die Decke derselben kann ebenso wie die der Paukenhöhle sehr dünn oder unvollständig (durchlöchert) sein. Diese Ossificationsdefecte erkennt man am besten am macerirten Schädel.

Missbildungen des inneren Ohres sind selten. Man hat Mangel und unvollständige Entwicklung des ganzen Labyrinths (bei Taubstummen) sowie der Bogengänge oder der Schnecke und einzelner ihrer Theile allein beobachtet. Bei völligem Mangel endet der Acusticus mit einer Anschwellung in der Knochenmasse oder ist auch unvollständig. An den Aquaeducten ist Verdoppelung und Erweiterung gefunden worden.

b) **Kreislaufstörungen** treten in allen Theilen, hauptsächlich in Form von entzündlicher Blutfülle und Blutungen (entzündlichen und traumatischen) auf. An der Ohrmuschel gibt es grössere Blutergüsse (Othaematome) im wesentlichen zwischen Perichondrium und Knorpel, welche, wenn sie frisch sind, als blaurothe Beulen an der concaven Seite vorspringen. Zwischen dem Blut kann man gelegentlich Reste des Knorpels finden, welche allerhand Degenerationen zeigen. Dasselbe ist der Fall bei dem an den Blutherd anstossenden Knorpel. Diese Degeneration gibt eine Disposition zu der Blutung, welche im übrigen eine traumatische ist und auch an normalen Ohren sich einstellen kann. Man findet die Haematome vorzugsweise bei Geisteskranken. Das ergossene Blut erleidet die gewöhnlichen Umwandlungen; ähnlich wie beim Gehirn kann sich eine apoplectische Cyste bilden oder, das Gewöhnliche, eine Narbe, durch deren Zusammenziehung erhebliche Verunstaltungen der Ohrmuschel bewirkt werden können.

Hyperämien begleiten die Entzündungen des Gehörganges und treten auch ein, wenn Fremdkörper, besonders lebende, hineingerathen

sind. Grössere Blutungen finden sich in dem knöchernen Theile bei stärkeren Entzündungen, aber auch bei Basisfractur.

Das Trommelfell ist durch seinen Gefässreichthum zu Hyperämien disponirt, welche die ganze Membran oder nur ihren cutanen oder mucösen Abschnitt betreffen. Bei geringerer Hyperämie erkennt man einzelne gefüllte Gefässe, bei starker ist die ganze Haut gleichmässig stark roth gefärbt. Kleine Blutungen, die nicht in der Propria, sondern in deren häutigen Ueberzügen zu sitzen pflegen, werden ausser durch Entzündungen und Traumen auch durch abnormen Luftdruck im äusseren Gehörgang bewirkt. Bei acuter Endocarditis kommen Embolien in den Gefässen vor.

Die Schleimhaut der Paukenhöhle erfährt eine Stauungshyperämie bei Herzfehlern, Lungenerkrankungen, Druck auf die seitlichen Halsgefässe durch Geschwülste, eine congestive und entzündliche bei entzündlichen Erkrankungen des Pharynx, der übrigen Abschnitte des Ohres und bei den eigenen, welche auch häufig kleine Blutungen bewirken. Solche werden ferner durch Traumen bewirkt und erfolgen gerade dann nicht nur in die Gewebe, sondern auch in die Höhle. Stärkere Blutflüsse aus dem Mittelohr können nach Eröffnung der Carotis, der Vena jugularis, des Sinus transversus oder petrosus superior zustande kommen und sogar tödtlich werden. Auch in den Paukenhöhlengefässen kann man bei ulceröser Endocarditis Embolien erwarten. Nicht entzündliche hydropische Schwellung kann die Paukenhöhlenschleimhaut nicht nur bei allgemeinem Hydrops, sondern auch nach länger dauerndem Tubenverschluss (Hydrops ex vacuo) darbieten.

Am häutigen Labyrinth kann man Anämie bei Embolie der Art. auditiva int., ferner bei Aneurysma der Art. basilaris, chronischer Endarteriitis, Compression der Art. audit. int. durch Geschwülste erwarten, Blutfülle und Blutungen bei allerhand acuten Infectiouskrankheiten, besonders Scharlach, aber auch Typhus, Pyämie und Puerperalfieber, Variola u. s. f., bei Meningitis basilaris, hämorrhagischer Pachymeningitis, eiterigen Mittelohrentzündungen, nach Traumen mit oder ohne Schädelfractur; unter den gleichen Umständen kommen auch Blutergüsse in die Scheide und das interstitielle Bindegewebe des Nerv. acusticus zustande. Bleibt das Leben erhalten, so weisen noch Pigmentirungen auf die früheren Blutungen hin, doch muss man bei solchen Befunden berücksichtigen, dass auch ohnedem Pigment in dem häutigen Labyrinth vorkommen kann.

c) **Entzündungen** treffen die Haut der Ohrmuschel in gleicher Weise wie die übrige Haut. Phlegmonöse Entzündungen können von einer Durchstechungswunde des Ohrläppchens ihren Ausgang nehmen; der Rand kann durch Frost entzündet werden. Selten ist eine eiterige Perichondritis mit Abscessbildung.

Auch die Entzündung des äusseren Gehörganges (Otitis externa) trägt im allgemeinen den Charakter der Hautentzündungen. Besonders bemerkenswerth sind die Furunkel, welche von den Haarbälgen des äusseren Abschnittes ausgehen, die pseudomembranösen, sowohl oberflächlichen (sog. croupösen) wie tiefen (sog. diphtherischen)

Entzündungen, welche sowohl im Anschluss an Rachendiphtherie wie selbständig auftreten können, endlich die desquamativen (Keratitis, cholesteatomatöse Entzündung), bei welchen sich cylindrische oder kugelige, perlmutterglänzende Pfröpfe bilden, welche aus concentrisch geschichteten, mit Cholestearin- und Fettsäurekrystallen gemischten verhornten Plattenepithelzellen bestehen.

Sowohl nach pseudomembranösen wie nach eiterigen Entzündungen kann es zur Verschwärung und daran anschliessend zur Granulationsbildung kommen, die wiederum zur Narbenbildung oder zu allerhand band- oder strangartigen Verwachsungen und selbst zu völligem Verschluss des Ganges führen kann. Umschriebene Granulationswucherung in polypöser Form kommt besonders in dem knöchernen Gehörgang im Anschluss an Caries und Necrose des Knochens vor. Durch Betheiligung des Periostes an den entzündlichen Neubildungen können Verdickungen des Knochens, Exostosen entstehen.

Am Trommelfell betrifft die Entzündung (Myringitis) wesentlich den häutigen und schleimhäutigen Ueberzug, in welchem Hyperämie, auch wohl Blutungen (selbst förmliche Blutblasen an der cutanen Seite), zellige Infiltration auftreten. Es können sich Abscesschen, die als gelbe Hervorragungen erscheinen, bilden, und schliesslich kann eine völlige eiterige Zerstörung der Ueberzüge wie der Propria, d. h. eine Perforation eintreten. Diese ist bei Mittelohreiterungen insofern nicht ungünstig, als durch sie dem Eiter ein Abfluss geschafft und dadurch die Gefahr für das Labyrinth und die Knochen vermindert wird. Diese Perforationsöffnung kann wieder zuheilen, sie kann sich ausbreiten, bis fast das ganze Trommelfell zerstört ist, sie kann endlich als dauernde Oeffnung bestehen bleiben. Dies geschieht dann, wenn nach Aufhören der Vereiterung das Epithel der cutanen Auskleidung über die Perforationsränder auf die schleimhäutige Seite herüberwächst. Die Substantia propria erscheint bei diesen alten überhäuteten Perforationen nach innen umgeschlagen. Es sind vor allem die eiterigen Mittelohrentzündungen, welche solche Perforationen zu bewirken pflegen. Bei den pyämischen Entzündungen suche man nach Bakterienembolien in den Trommelfellgefässen. Als Entzündungsresiduen findet man Epithelverdickungen, gefässhaltige Zöttchen der Dermis (Myringitis villosa), auch wohl Verkalkung, selten Verknöcherung.

Die Mittelohrentzündung (Otitis media) ist zunächst eine Schleimhauterkrankung und führt zu beträchtlicher Schwellung, welche besonders in den Tuben erhebliche Verengerung und selbst Verschluss des Lumens bewirken kann. Je nach dem Exsudat unterscheidet man verschiedene Formen, die sich aber nicht scharf trennen lassen: seröse, schleimige, haemorrhagische, eiterige, pseudomembranöse. Alle Formen sind häufig vom Nasenrachenraum durch die Tuben fortgepflanzt, seltener vom äusseren Gehörgang, andere sind hämatogene (bei acuten Exanthemen, Sepsis etc.). Am bedenklichsten sind die eiterigen, welche auf das Periost übergreifend zu Caries und Nekrose der Knochen führen, zu eiteriger Entzündung und Zerstörung des Trommelfells, der Chorda tympani und des Facialis, der Mittelohrmuskeln, welche auf

das Labyrinth, in die Cellulae mastoideae, nach der Dura, Pia und dem Gehirn fortschreiten kann. Es kann zu völliger Zerstörung des ganzen Mittelohres, Loslösung der Gehörknöchelchen, Sequestrirung der Schnecke, Perforation des Tegmen tympani etc. kommen. Bei diesen eiterigen Entzündungen spielen in erster Linie die pyogenen Kokken (Staphylo- und Streptokokken), aber auch der Bacillus und der Mikrokokkus pneumoniae, der Bac. pyocyaneus u. a. eine Rolle. Die reinen Fremdkörpereiterungen bei Neugeborenen wurden schon erwähnt; im frühen Kindesalter kommen nicht selten bakterielle Mittelohreiterungen vor, welche nicht nur an und für sich schwächliche Säuglinge gefährden, sondern nach Ponfick auch Gastroenteritis und Pneumonie erzeugen können. Deshalb muss bei kleinen Kindern stets auf das Mittelohr geachtet werden.

Als Ausgänge von Entzündungen kommen auch hier Granulationswucherungen, narbige Verdickungen und Verwachsungen, Ankylosen an den Gehörknöchelchen, besonders am Stapediovestibulargelenk, Verkalkung und Verknöcherung vor. Letztere kann insbesondere auch in der Pars mastoidea, selbst nach vorgängiger Rarefaction, zu einer völligen Eburneation durch Osteosklerose führen.

Besonders auffällig ist die bei solchen sog. chronischen Entzündungen vorkommende Metaplasie des Epithels aus cylinderförmigem in Plattenepithel. Diese findet sich öfter in der Ohrtrompete, kommt aber auch in der Paukenhöhle vor, besonders in ihrem oberen Theil und in dem Antrum mastoideum, der grössten, dicht am hinteren Rand der Paukenhöhle liegenden Cella mastoidea. Es ist noch fraglich, ob hier eine einfache Metaplasie vorliegt, wahrscheinlich handelt es sich um ein Einwachsen der Epidermis des Trommelfelles durch eine Perforationsöffnung. Diese epidermoidale Auskleidung des Mittelohrs ist die Grundlage der sog. Cholesteatombildung, wie sie schon vom Gehörgang erwähnt wurde. Dieselbe wird bedingt durch eine chronische Entzündung mit Verdickung der Schleimhaut, welche zu immer neuer Production nicht nur von Hornzellen, sondern von Epidermis überhaupt führt. Denn diese dringt in den Knochen ein, denselben immer wieder zerstörend, so dass endlich sogar bis wallnussgrosse Hornmassen entstehen können, welche in die Schädelhöhle oder, wenn sie sich vorzugsweise in der Pars mastoidea entwickelten, an der Oberfläche des Processus mastoideus durchbrechen können. Es ist also das sogen. Cholesteatom in der Regel keine eigentliche Geschwulstbildung, sondern eine entzündliche Neubildung, doch giebt es vielleicht auch noch ähnliche, mehr geschwulstartige Bildungen (s. unter Geschwülsten).

Betreffs der Entzündungen des Labyrinths (Otitis interna) wurde schon erwähnt, dass sie sich häufig an Mittelohrentzündungen anschliessen. Ausserdem können sie vom inneren Gehörgang fortgeleitet oder vom Blute aus entstanden sein (bei Diphtherie, Masern, Osteomyelitis, Leukaemie etc.). Man findet dabei Trübung der Lymphe, zellige Infiltration der Weichtheile, oft kleine Blutungen, aber auch fibrinöse Gerinnsel in den Hohlräumen und Eiter. Durch Eiterung kann das häutige Labyrinth zerstört und Knochenfrass bedingt werden.

Die Möglichkeit einer Totalnecrose der Schnecke und des ganzen Labyrinthes wurde schon erwähnt. Sowohl längs des Hörnerven wie durch den Ductus perilymphaticus kann eine Fortleitung nach der Schädelhöhle stattfinden. Auch hier kann wieder an das exsudative ein productives Stadium sich anschliessen (chronische Entzündung) mit Granulationsbildung, Bindegewebsbildung, Verkalkung und Verknöcherung. Durch Knochenbildung können schliesslich sämtliche Hohlräume ausgefüllt werden, so dass das ganze Labyrinth eine einzige compacte Knochenmasse darstellt.

Bei der eiterigen Neuritis acustica wird der Nerv von Leucocyten infiltrirt, während die Fasern schliesslich degenerativ zu Grunde gehen.

Von **infectiösen Granulomen** sind die tuberculösen bei weitem die wichtigsten. An der Ohrmuschel kommt hauptsächlich der Lupus vor, in den übrigen Abschnitten die gewöhnliche Tuberculose. Im Mittelpunkt steht hier die Paukenhöhle, in deren Schleimhaut ausser acuter Miliartuberculose sowohl schnell verkäsende, wie langsamer fortschreitende und zu massigeren Granulationswucherungen führende tuberculöse Veränderungen vorkommen. Sie greifen auf das Trommelfell über, das in sehr kurzer Zeit perforirt werden kann, ferner auf die Tube, die allerdings an ihrer pharyngealen Mündung auch vom Pharynx aus inficirt werden kann, auf die Cellulae mastoideae und auf den Knochen, der cariös und in grosser Ausdehnung necrotisch werden kann. Die Mittelohrtuberculose kommt vorzugsweise bei Kindern vor, bei welchen einerseits das Labyrinth, andererseits der Annulus tympanicus mit Theilen der Pars mastoidea und der Pars squamosa ossis temporis necrotisch und sequestrirt werden können. Es pflegt übrigens hier eine (secundäre) Mischinfection von Tuberkelbacillen und Eiterkokken vorzuliegen.

Primäre syphilitische Sclerosen sind selten am äusseren Gehörgang und am Ostium pharyngeum tubae beobachtet worden. Schleimpapeln kommen hier wie am Trommelfell und am Tubenostium vor, wo durch syphilitische Narben Verengerungen bewirkt werden können. Gummöse Neubildungen sind vom äusseren und inneren Gehörgang (hier Compression des Acusticus), vom Trommelfell, von der Tube, vom Periost des Labyrinths beschrieben worden. Ausserdem ist von Vasculitis syphilitica der Paukenhöhlenschleimhaut, sowie von knöchernen und bindegewebigen Neubildungen im Labyrinth bei erworbener wie congenitaler Syphilis berichtet worden.

Auch bei Leukaemie sind neben Zellinfiltrationen und Blutungen Bindegewebs- und Knochenneubildungen in den Bogengängen gefunden worden.

Progressive Ernährungsstörungen. Ausser den bei den Entzündungen erwähnten epithelialen, bindegewebigen und knöchernen Neubildungen, gibt es auch nicht entzündliche Hypertrophien an der Ohrmuschel, besonders dem Ohrläppchen (auch durch Dehnung). Den Uebergang zu den Geschwülsten machen die Polypen, welche im äusseren Gehörgang am Trommelfell, in der Tuba, hauptsächlich aber in der Pauken-

höhle vorkommen. Ausser den gewöhnlichen Schleimpolypen gibt es auch fibröse und sarcomatöse. Das Epithel derselben ist verschieden, je nach ihrer Entstehung, aber auch abhängig von äusseren Verhältnissen: Paukenhöhlenpolypen mit Cylinderepithel, das Wimpern tragen kann, erhalten ein Plattenepithel wenn und soweit sie in den Gehörgang hineinragen. Dieses Epithel kann auch in die Tiefe dringen und Perlkugeln bilden (cholesteatomähnliche Bildungen), um welche Fremdkörperriesenzellen entstehen können. Die Oberfläche der Polypen ist meist sehr höckerig, zuweilen enthalten sie Cystchen, die vielleicht aus Abschnürung der Krypten an der Oberfläche entstanden sind.

Von sonstigen Geschwülsten sind zu nennen: von der *Auricula* Carcinome, Fibrome (auch Keloide), Enchondrome der Knorpel, von dem *Meatus ext.* Osteome, Enchondrome, Talgdrüsen-Adenome (sehr selten), von der Paukenhöhle Sarcome und Carcinome (selten), von der *Pars mastoidea* ausserdem noch Osteome, Cholesteatome und die seltenen Dermoidcysten, vom *Acusticus* endlich Fibrome, Gliome, Neurome, Sarcome. Betreffs der Cholesteatome der *Pars mastoidea* ist noch zu bemerken, dass wohl auch hier der grösste Theil zu den entzündlichen Neubildungen gehört, dass aber vielleicht ein Theil in ähnlicher Beziehung zu den Dermoiden steht wie die Epidermoide der Haut (s. S. 62), also auf angeborene Keimstörungen zurückzuführen ist.

Im Labyrinth kommen wohl nur secundäre Geschwulstbildungen durch Uebergreifen aus der Nachbarschaft vor. Solche finden sich auch an der knorpeligen Tube (bei Zungen- und Oberkieferkrebs), in der Paukenhöhle u. s. f.

Von den **rückgängigen Ernährungsstörungen** ist auch schon vorher vieles erwähnt, so dass ich mich kurz fassen kann. Am Ohrknorpel treten im Alter, bei Cachectischen, bei Geisteskranken ähnliche degenerative Veränderungen auf wie an den Rippenknorpeln, also fibrillärer Zerfall, Erweichung, Verkalkung, Gefäss- und Knochenbildung. Ueber die Beziehungen zum Othaematom ist bereits berichtet worden. Durch partielle mucinöse Verflüssigung können cystoide Bildungen entstehen. Seltener kommen gleiche Veränderungen am knorpeligen Gehörgang vor und an der knorpeligen Tube. Verkalkung am Trommelfell bewirkt weisse, etwas vorragende Flecken, welche schliesslich die ganze Membran einnehmen können.

Eine Atrophie erleidet das Trommelfell durch langandauernde Dehnung und durch Druck. Es schwindet dabei die *Lamina propria*. Die atrophischen Stellen unterscheiden sich von Narben durch ihre weniger scharfe Begrenzung. Eine senile Osteoporose findet man am knöchernen Gehörgang. Die Atrophie des *Acusticus* (graue Degeneration) kann eine absteigende sein bei cerebralen Erkrankungen, eine aufsteigende bei mangelnder Schallzuleitung (*Inaktivitätsatrophie*). Bei der letzten sind aber meist nur die Fasern innerhalb der Schneckenwindungen atrophisch. Auch bei *Tabes* ist *Acusticusatrophie* beobachtet worden. Häufiger werden *Corpora amylacea*, sowie runde, ovale,

keulenförmige etc., oft concentrisch geschichtete Phosphate und Carbonate in der Acusticusscheide gefunden.

Die Caries und Necrose der Knochen bei eiterigen und tuberculösen Veränderungen wurden schon erwähnt. Es sei daher nur noch angeführt, dass die dabei vorkommende Perforation in den Gehörgang an der hinteren und oberen Wand zu sitzen pflegt. Eine Lücke in der vorderen Wand ist bei Kindern bis zum 4. Jahre regelmässig vorhanden.

Eine Gangrän an der Ohrmuschel ist nach Typhus, Erysipel bei Säuglingen beobachtet worden.

Die Perforationen des Trommelfells können ausser durch krankhafte Prozesse auch durch Traumen bewirkt werden. Sie sind selten mehrfach und sitzen hauptsächlich zwischen Hammergriff und Sehnenring, wo die Propria am dünnsten ist. Man erkennt die frischen Rupturen an der blutigen Suffusion der Ränder.

Unter Hernie des Trommelfells versteht man die blasenförmige Hervorstülpung der Schleimhaut durch eine Lücke in der Propria.

Fremdkörper gelangen sowohl in den äusseren Gehörgang (Erbsen, Bohnen, Obstkerne, Perlen etc., kleine Thiere) wie in die Tuba Eustachii (Erbrochenes, Sand, Aehrenstücke etc.). Ein Spulwurm ist sogar durch die Tuba und das Mittelohr in den Gehörgang gelangt. In diesem können sich aus Caerumen, Epithel, Schmutz, Pilzen grosse harte Pfröpfe bilden, durch welche sogar Erweiterung des knöchernen Ganges und Perforation des Trommelfells bewirkt werden kann.

Von **Parasiten** sind noch die Schimmelpilze des äusseren Gehörganges (Otomykosis) zu erwähnen. Sie sind wohl hauptsächlich Saprophyten, können sich also im gesunden und reinen Ohr nicht ansiedeln, aber eine Anzahl kann doch nach der Ansiedelung entzündungserregend wirken. Sie wachsen nicht über das Epithel hinaus, nur ins Trommelfell hat man sie in vereinzelt Fällen eindringen sehen. Sie bilden einen gelblich weissen, manchmal dunkel punktierten, sammtartigen Belag am Trommelfell und hinteren Drittel des Gehörganges, nach dessen Entfernung die geröthete und ihrer Hornschicht beraubte Schleimhaut sichtbar wird. Am häufigsten kommt Aspergillus in verschiedenen Unterarten vor, seltener Eurotium und Mucor, noch seltener andere Pilze. Einmal ist auch Soor in der Paukenhöhle und dem Gehörgang gefunden worden. Als thierische Parasiten des Gehörganges sind der *Acarus folliculorum* und gelegentlich Fliegenlarven beobachtet worden.

III. Untersuchung der Brust- und Bauchhöhle.

Wenn man nicht die früher (S. 140) erwähnten seitlichen Halsschnitte schon gemacht hat, so kann man die Untersuchung des Halses, der Brust- und Bauchhöhle mit ihnen einleiten oder man beginnt den Eröffnungsschnitt am Kinn und macht einen einzigen langen, vom Kinn bis zur Schambeinfuge und zwar links vom Nabel hergehenden Schnitt, bei dem man das Messer möglichst horizontal hält, um nicht mit der Spitze unbeabsichtigte Verletzungen in der Tiefe zu erzeugen. Ein

stark vorspringender Kehlkopf ist besonders leicht Verletzungen ausgesetzt. Am Jugulum, wo besonders bei mageren Leichen eine tiefe Grube sich befindet, muss man sich mit Daumen und Zeigefinger der linken Hand die Haut anspannen. Am Thorax soll der erste Schnitt sofort bis zum Knochen geführt werden, an dem Abdomen dagegen nur bis in die Muskelschicht hinein. Dann fasst man unter dem Schwertfortsatz den rechten Schnitttrand, zieht an ihm die Bauchhaut in die Höhe und macht vorsichtig immer tiefer dringende Schnitte, bis man an einer kleinen Stelle die Bauchhöhle eröffnet hat. Bei dem Einschneiden des Bauchfells ist darauf zu achten, ob Gas (zischendes Geräusch) oder Flüssigkeit austritt. Hat man Grund zur Annahme, dass freies Gas vorhanden ist, so kann man vor der Eröffnung des Peritoneums in den etwas trichterförmig gestalteten Schnitt Wasser giessen oder man hält ein brennendes Streichholz vor die Oeffnung. Man muss den letzten Einschnitt ganz besonders vorsichtig machen, damit man nicht mit Gas gefüllte Darmschlingen, die oft fest der Bauchwand anliegen, anschneidet. Aus demselben Grunde soll man auch nicht das Messer mit der Spitze einstechen, sondern mit dem bauchigen Theil desselben schneiden. Es wird dann zunächst ein, sodann noch ein Finger eingeführt, mittelst derselben die Bauchwand von den Eingeweiden abgezogen und zwischen beiden \wedge förmig ausgespreizten Fingern der weitere Schnitt durch die Bauchdecken geführt. Wenn aufgetriebene Darmschlingen fest der Bauchwand anliegen oder Verwachsungen vorhanden sind, ist es vortheilhaft, mit einer stumpfen Scheere unter Leitung des eingeführten linken Zeigefingers das Bauchfell zu durchschneiden. Um die Bauchwandungen nachher gut zurückklappen zu können, empfiehlt es sich, besonders bei noch bestehender Muskelstarre und bei Oedem, den Ansatz der graden Bauchmuskeln am Becken und den Panniculus subcutan zu durchschneiden. Einen Kreuzschnitt unterhalb des Nabels durch die Bauchwand zu machen, ist nicht zu empfehlen, da die Wiedervereinigung schwieriger ist und aus den seitlichen Schnitten leicht Flüssigkeiten aus der Bauchhöhle hervordringen, welche dann die Leichenkleider etc. beschmutzen können. Wo derselbe aber besondere Vortheile gewähren würde, mag man ihn immerhin machen.

Bei neugeborenen Kindern müssen nun zunächst die Nabelgefäße einer genauen Untersuchung unterzogen werden, welche sich sowohl auf ihre Umgebung wie auf ihren Inhalt und ihre Wandungen zu erstrecken hat. Man kann dabei so vorgehen, dass man die rechte Hälfte der Bauchwand über den auf den Nabel gelegten Zeigefinger der linken Hand herumschlägt und nun zuerst die Vena umbilicalis an- und mit einer Scheere weiter aufschneidet, dann einen Querschnitt durch beide Aa. umbil. macht und durch sanften Druck den Inhalt sowohl aus dem peripherischen wie aus dem centralen Ende herausdrückt und endlich durch einen vom Peritoneum aus geführten Schnitt auch den Nabel untersucht. Um recht bequem und ohne die Lage der Theile zu sehr zu verändern, untersuchen zu können, kann man auch den Hautschnitt etwas oberhalb des Nabels in zwei divergirende Schenkel auslaufen lassen, von denen der eine links, der andere rechts am Nabel vorbeigeht. Nachdem die Vene nebst dem Ligamentum teres untersucht und durchschnitten worden ist, schlägt man den durch die divergirenden Schnitte getrennten Hautlappen nach unten um und kann dann die Arterien, den Urachus, den Nabel mit Bequemlichkeit untersuchen.

Als pathologische Veränderungen findet man hier, besonders bei Kindern von puerperalkranken Müttern, wichtige entzündliche Processe: die Arteriitis umbilicalis, wobei die Wandungen verdickt und die Lumina mit einer eiterähnlichen Masse gefüllt sind, die aber oft nur bis in die Nähe der Harnblase reicht, wo ein guter Thrombus die Lumina abschliesst, die Thrombophlebitis und Periphlebitis umbilicalis, welche besonders wegen ihrer Beziehungen zur Pfortader und Leber, bei deren Besprechung ich auf diese Affectionen genauer eingehen werde, wichtig sind, und die Entzündung des Nabelbindegewebes, die Nabelphlegmone.

Die normalen Vorgänge, welche den Abfall der Nabelschnur vor-

bereiten, können nach Kockel für gerichtsarztliche Beurtheilung der Lebensdauer von Bedeutung sein, da sie in grosser Regelmässigkeit verlaufen.

Schon 1 Stunde nach der Geburt beginnt an der Nabelbasis eine zellige Infiltration in den alleroberflächlichsten Lagen, weiterhin nimmt die Ansammlung der Leukocyten zu, indem sie einen Ring bilden, dann dringen sie nach dem Centrum zu, um endlich eine Platte zu bilden, welche die abzutrennende Nabelschnur vom bleibenden Gewebe scharf sondert. Es lässt nun eine kleine oberflächliche Infiltration an dem oberen oder unteren Umfang des Nabelschnuransatzes mit Wahrscheinlichkeit auf ein Leben von 1—3 Stunden schliessen, eine ringförmige ganz oberflächliche Infiltration auf 2—4 Stunden; sind die Leukocyten 0,5—1 mm in die Tiefe gedrungen = 18—24 Stunden, haben sie eine Platte gebildet, mindestens 24 Stunden. Vom 4. Tage ab ist regelmässig die beginnende Ablösung, mindestens in Form einer eigenthümlichen, mit Kernverlust verbundenen Auffaserung der Sulze zu bemerken, zuweilen gar schon vom Ende des 2. Tages ab. —

Nach Ausführung des Hauptschnittes wird die Bauchwand erst rechts, dann links kräftig über den Rippenrand herübergezogen, die Muskulatur mit einem langen Schnitte vom Schwertfortsatz an dicht über dem Rippenbogen bis auf die Rippen durchschnitten und der Schnitt bis zur 11. Rippe nach aussen geführt. Indem man nun den Daumen der linken Hand an die Schnittfläche, die übrigen Finger auf die äussere Haut legt, zieht man diese mitsammt der Muskulatur in senkrechter Richtung kräftig von den Rippen ab und schneidet, nachdem man erst durch einen senkrechten Schnitt die vorderen Ansätze der Muskeln getrennt hat, mit flachen Schnitten das sich nun anspannende submusculäre Bindegewebe durch, indem man stets am Orte der grössten Spannung die Schnitte führt und zwar so, dass man das Messer am hinteren Ende der Klinge ansetzt und dann lang auszieht. Da es gewöhnlich nur darauf ankommt, die Grenze zwischen den knorpeligen und knöchernen Rippen frei zu haben, so genügt es, die Weichtheile bis wenig über diese Grenze hinaus abzupräpariren. Nur wenn die Brustdrüse von hinten her untersucht werden soll oder wenn schon von aussen irgendwelche weiter rückwärts gelegenen Veränderungen bemerkt werden, kann nach Bedürfniss das Abpräpariren der Weichtheile noch weiter fortgesetzt werden. Am Halse trägt man für gewöhnlich mit der Haut die oberflächlichen Muskeln und den Ansatz des Sternocleidomastoideus ab, wobei man insbesondere vor einer Verletzung der grossen Halsgefässe sich zu hüten hat, dagegen löst man nur die Haut (man denke an die Rundung des Halses, damit man seitlich nicht die Haut durchschneidet!) und den Ansatz des Kopfnickers ab, wenn Veränderungen am Halse sichtbar oder zu erwarten sind.

1. Untersuchung der Weichtheile.

Wie am Schädel, so werden auch hier zunächst die Weichtheile untersucht.

Zunächst das **Fettpolster** (Panniculus adiposus), dessen Dicke jetzt genauer als bei der äusseren Betrachtung bestimmt werden kann. Bemerkenswerth ist die Veränderung der Farbe, welche das atrophische Fett erleidet, indem dieselbe dunkler, oft orange- oder rothgelb wird. In Bezug auf die verschiedenen Erkrankungen ist bei der Haut schon das Wesentlichste mitgetheilt worden.

Dann folgen die Hals-, Brust- und Bauch-Muskeln, welche zuerst in Bezug auf

1. die allgemeinen Verhältnisse,

auf Grösse, Farbe und Consistenz betrachtet werden. Die Atrophie der Muskeln, welche gerade auch am Thorax die äussersten Grade

zeigen kann, ist schon bei der allgemeinen Betrachtung erwähnt worden; die Farbe ist bei gesunder Muskulatur ein kräftiges Roth (Fleischroth), erscheint aber bei blutarmen und abgezehrten Menschen in verschiedenen Tönen bloss-, selbst grauroth, während sie bei anderen Erkrankungen, z. B. Typhus umgekehrt durch ihre dunkle Röthe (Spickgansmuskeln) sich auszeichnet. Gerade bei Typhus, aber auch bei anderen Erkrankungen, zumal solchen, bei welchen die Muskeln in starke Thätigkeit versetzt werden, tritt besonders an den Bauchmuskeln eine fleckige graue durchscheinende Farbe auf (wachsige Degeneration). Die Consistenz steht in der Regel in geradem Verhältniss zur Färbung; blasse Muskeln sind meist auch schlaff, dunkle derb. Die Schnittflächen haben zuweilen (z. B. bei Typhus) ihren feuchten Glanz mehr oder weniger eingebüsst, die Muskeln sind trocken; umgekehrt ist bei Oedem die Flüssigkeitsmenge oft sehr gross.

2. Die einzelnen Erkrankungen

entsprechen den bei den Extremitätenmuskeln zu erwähnenden. Nur einige besondere Punkte seien hervorgehoben.

a) Hämorrhagien in den Muskeln sind häufig die Folge von Verletzungen, von Anwendung von Schröpfköpfen etc. Auch nach subcutanen Injectionen sieht man nicht selten kleine Blutungen im Fettgewebe und in den Muskeln; am Geruch lässt sich zuweilen der eingespritzte Körper erkennen (z. B. Kampher). Bemerkenswerth sind die in den Bauchmuskeln, besonders in den graden bei Typhus vorkommenden grösseren Blutergüsse (*Haematoma recti abdominis*), welche stets mit den unten erwähnten Degenerationen gepaart sind.

b) Entzündungen. Von sog. interstitiellen Entzündungen (*Myositis interstitialis*) kommen sowohl acute, wie chronische vor. Die acuten, eiterigen sind bald primär, dann oft traumatisch, bald secundär, durch Fortleitung von benachbarten Theilen entstanden. So an dem Thorax von der Pleura aus, an den Bauchmuskeln vom Becken u. s. w. aus. Letztere haben häufig einen jauchigen Charakter; dasselbe ist an den Halsmuskeln oft nach Tracheotomien zu beobachten. Die chronische interstitielle Entzündung, welche mit einer fibrösen Verdickung des interstitiellen Gewebes (*Myositis fibrosa*) und einer consecutiven Atrophie der Muskelsubstanz einhergeht, gesellt sich oft zu verschiedenen chronischen Erkrankungen benachbarter Theile, z. B. zu Rippenkrankungen, Pleuritis, Drüsenerkrankungen am Halse u. s. w. hinzu.

Die graden Bauchmuskeln sind besonders bei Typhus, aber auch bei anderen Erkrankungen mit Vorliebe Sitz jener körnigen theils albuminösen, theils fettigen Veränderungen, welche die einen als Ausdruck parenchymatös-degenerativer Entzündung, die anderen als einfache Degeneration ansehen, sowie der wachsartigen (hyalinen) Degeneration, welche häufig mit jener vergesellschaftet ist und für das blosse Auge eine mehr oder weniger hellgraue oder graugelbliche (fischfleischähnliche) Färbung der Muskulatur bedingt.

e) In Bezug auf die Muskelgeschwülste ist besonders zu beachten die häufige Betheiligung der Brustmuskeln an der Krebsbildung bei Brustdrüsenkrebs auch zu einer Zeit, wo das Mammacarcinom noch nicht direkt in die Muskeln hineingewachsen ist.

d) Von Muskelparasiten haben die Trichinen grade in den Hals- und Brustmuskeln (Zwischenrippenmuskeln) neben dem Zwerchfell ihren hauptsächlichlichen Sitz. —

Die Untersuchung der **Brustdrüse** wird an der Leiche mit Schonung der äusseren Haut von hinten her vorgenommen, indem man sie der Länge nach durchschneidet. Da die männliche rudimentäre Drüse nur ausnahmsweise pathologische Veränderungen zeigt, so beziehen sich die folgenden Angaben wesentlich auf das weibliche Organ.

a. Allgemeines.

Je nach dem Alter der Trägerin hat die weibliche Brustdrüse bekanntlich eine sehr verschiedene Grösse; sie erreicht ihre gewöhnliche Ausbildung erst mit der Pubertät und atrophirt wieder in den climacterischen Jahren zu einer derben, fast rein bindegewebigen Masse, in welcher nur noch die kolbig endenden Drüsengänge deutlich erhalten sind. Grössere Unterschiede bestehen noch zwischen der ruhenden und der secernirenden Drüse Erwachsener.

Die ruhende besteht zum grössten Theile aus weisslichem, sehr derbem, fibrösem Gewebe, in welches man nur spärliche, stecknadelkopfgrosse, grauröthliche Drüsenkörnchen eingestreut sieht. Schon gegen Ende der Schwangerschaft, noch mehr während der Lactation ist das Verhältniss grade umgekehrt; die Drüse, welche auch im Ganzen vergrössert ist, hat ein grauröthliches Aussehen und eine ganz körnige Schnittfläche, wodurch sie sich in ihrem Aussehen den Speicheldrüsen nähert, nur dass die Körnchen kleiner sind als dort. Grössere Mengen fibrösen Gewebes finden sich nur in der Nähe der Warze. Schon von selbst oder auf leisen Druck treten an der Schnittfläche der im Beginn oder am Schluss ihrer Thätigkeit stehenden Drüse zahlreiche intensiv gelbe, rahmige Tropfen hervor, welche man leicht für Eiter halten könnte, die aber nichts anderes als Colostrum sind; befindet sich die Drüse in voller Thätigkeit, so entleert sich weisse Milch. Unter dem Mikroskope sieht man neben zahlreichen verschieden grossen Fetttröpfchen (Milchkügelchen) eine je nach der Stärke der gelben Färbung verschieden grosse Menge von maulbeerförmigen Fettkörnchenkugeln (Colostrumkörperchen) und Fettkörnchenzellen (mit glatter Begrenzung und erkennbarem Kern).

Die Drüse besitzt eine dreieckige Gestalt mit einer inneren und zwei äusseren Spitzen, von denen die äussere obere manchmal sehr weit gegen die Achselhöhle sich erstreckt und bei der Untersuchung besonders beachtet werden muss.

b. Die einzelnen Erkrankungen.

1. **Missbildungen** mit dem Charakter der Hypoplasie sind häufig an den Warzen (Mikrothelie), die ausserdem in einer Vertiefung verborgen liegen können (Hohlwarze). Bei Mikromazie ist die Drüse selbst ungenügend entwickelt; man spricht insbesondere von *Mamma infantilis*, wenn die Pubertätsentwicklung ausbleibt oder ungenügend erfolgt ist. Es treten alle diese hypoplastischen Anlagen bei Schwangeren und Puerperen am deutlichsten hervor. Hyperplasien treten vorzugsweise an der männlichen Drüse auf, die eine mehr weibliche Ausbildung erfahren kann (*Gynaecomastie*). Vermehrung der Zahl der Warzen (*Polythelie*) wie der Drüsen (*Polymastie*) wird bei beiden Geschlechtern, einseitig wie doppelseitig beobachtet. Man hat bis zu 5 Warzen an einer Drüse und bis zu 10 Drüsen gefunden. Die überzähligen Drüsen liegen oberhalb der normalen mehr nach aussen, unterhalb mehr nach innen (Richtung der fötalen Milchleiste), aber gelegentlich auch in der Achselhöhle, am Rücken u. s. w. Die überzähligen Warzen sind meist, wie es auch an normalen vorkommt, an der Spitze höckerig oder gespalten.

2. Von **Kreislaufstörungen** ist zu erwähnen, dass congestive menstruelle Hyperämien, selbst mit Blutungen, vorkommen. Die letzten sind meist traumatischer Natur, können vielleicht zur Cystenbildung (*Blutcyste*, *Haematocystis*) führen, erfolgen aber auch gern in schon vorhandene Cysten hinein. Der Befund von Epithel an der Wand spricht für diese Entstehungsweise. Da an Verletzungen sich auch sonstige Geschwulstbildungen anschliessen können, so achte man gegebenen Falles auf die Reste von Blutungen in Gestalt von gelbbraunem Pigment. Durch neuropathische Hyperämie und ödematöse Exsudation können nach Charcot ein- oder mehrfache geschwulstähnliche Verdickungen entstehen (*hysterisches* oder *blaues Oedem Charcot's*).

3. **Entzündung** der Warze (*Thelitis*) wird besonders bei Säugenden gefunden, deren Warzen oft Excoriationen, Schrunden, Fissuren zeigen. Die Entzündung der Drüse selbst (*Mastitis*) kommt zwar auch bei Neugeborenen und in der Pubertätszeit oder sonst wann vor, ist aber doch vorzugsweise eine puerperale.

Sie ist eine eitrige Entzündung (*Mastitis apostematosa*), welche meistentheils auf einzelne Abschnitte der Drüse, besonders häufig auf den unteren äusseren Quadranten beschränkt ist; der Eiter erscheint gewöhnlich in das Bindegewebe um die und zwischen den Läppchen und Gängen infiltrirt oder bildet hier grössere Abscesse, es kommen aber auch Abscedirungen nach aussen, zwischen Haut und *Mamma* (*antemammäre Abscesse*), sowie nach innen, zwischen Muskeln und *Mamma* (*retromammäre Abscesse*) vor. Wenn diese durch Fortleitung, z. B. nach einer Operation in der Nachbarschaft entstanden sind, haben sie zuweilen eine jauchige Beschaffenheit. Sind besonders die grossen Drüsengänge entzündet und mit Eiter gefüllt, so kann man

das Galactophoritis nennen. Ein Abscessdurchbruch an der Haut kann an der säugenden Drüse zu einer Milchfistel führen; gewundene Fistelgänge mit indurirter Umgebung kommen besonders bei retro-mammären Abscessen vor. Als Ueberbleibsel eiteriger Entzündungen werden (selten) Höhlen mit bröckeligem, käseartigem Inhalte (eingedicktem und verfettetem Eiter) gefunden, welche jedoch stets der Tuberculose verdächtig sind.

Chronische Entzündung (*Mastitis chronica fibrosa*) bewirkt eine Verdickung des Bindegewebes, in der Regel an kleineren Abschnitten der Drüse (Induration, Fibrombildung), aber gelegentlich mit allgemeiner Schrumpfung (*Cirrhosis mammae*, schrumpfende Mastitis); sie können mit cystischer Ectasie von Milchgängen und von Drüsenläppchen verbunden sein. Von manchen Untersuchern wird in dieser Cystenbildung (*Polykystom*, *Cystadenom*) das Wesen des Vorganges erblickt und dieser sonach den Geschwulstbildungen zugerechnet. Nicht selten geht die Erkrankung in Krebsbildung über.

4. **Infectiöse Granulome** kommen in Gestalt von syphilitischen Initialsclerosen der Warze, selten als Gummata der Drüse vor. Häufiger als man früher annahm ist die Tuberculose, welche einzelne oder mehrfache, kleinere oder grössere Granulationsherde mit Verkäsung und Erweichung (tuberculöse Abscesse) bilden kann. Das tuberculöse Granulationsgewebe sitzt mit Vorliebe an den Drüsengängen. Bei tiefliegenden Herden suche man nach Caries der Rippen, auch beachte man die axillaren Lymphknoten.

5. **Progressive Ernährungsstörungen** treten nur selten als Hyper-

Fig. 52.

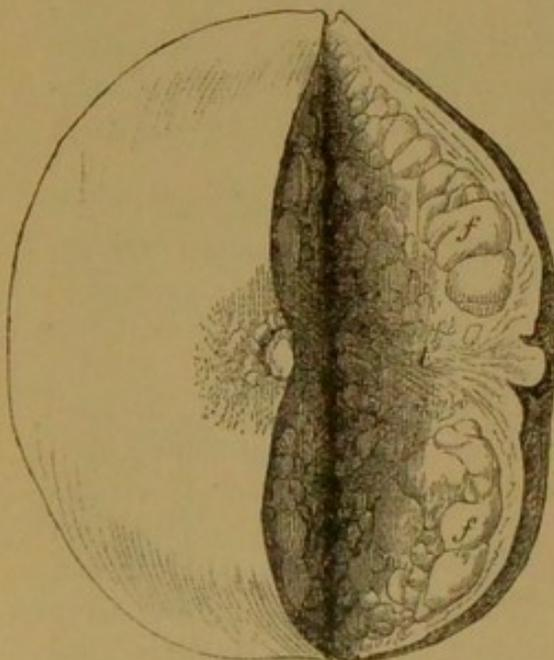

Scirrhus mammae. $\frac{1}{2}$ nat. Gr.

ei t das geschrumpfte Tumorgewebe unterhalb der tief eingezogenen Warze, f Fettgewebe.

Fig. 53.



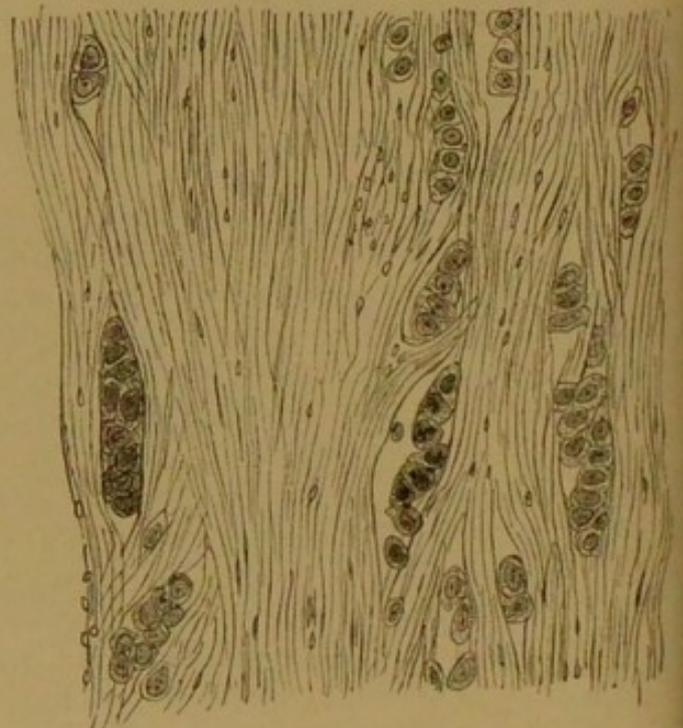

Scirrhus mammae. Mittl. Vergr.

Viel derbes zellarmes Bindegewebe, kleine, spaltförmige Krebsalveolen.

trophien auf, zuweilen als Pseudoschwangerschaftshypertrophie bei Geschwülsten der inneren weiblichen Geschlechtstheile etc., als Gynaecomastie bei Männern nach Hodenatrophie etc., als diffuse Hypertrophie von mehr bindegewebigem oder mehr drüsigem Bau. Es muss hierbei besonders die Verwechslung mit Fibromen und Adenofibromen vermieden werden, welche ebenso enorme Vergrößerungen bewirken können.

Am wichtigsten sind die Geschwulstbildungen in der Mamma, welche jetzt seltener an der Leiche, in der Regel nach Entfernung während des Lebens zur anatomischen Untersuchung gelangen.

a) Sowohl der Häufigkeit als der Wichtigkeit nach die ersten sind die Carcinome, von welchen gerade hier harte, scirrhöse (Figg. 52 und 53), weiche, medulläre (Figg. 54 u. 55) und die zwischen beiden stehenden gewöhnlichen Krebse unterschieden werden können, zu denen als vierte Form der Schleim- oder Gallertkrebs hinzukommt. Ueber die makroskopische Erscheinungsweise sowie die

mikroskopische Zusammensetzung im allgemeinen ist schon früher Ausführlicheres mitgeteilt; ich beschränke mich deshalb hier auf einige Besonderheiten. Gerade die Mammakrebse zeichnen sich durch die Neigung ihrer

Fig. 54.

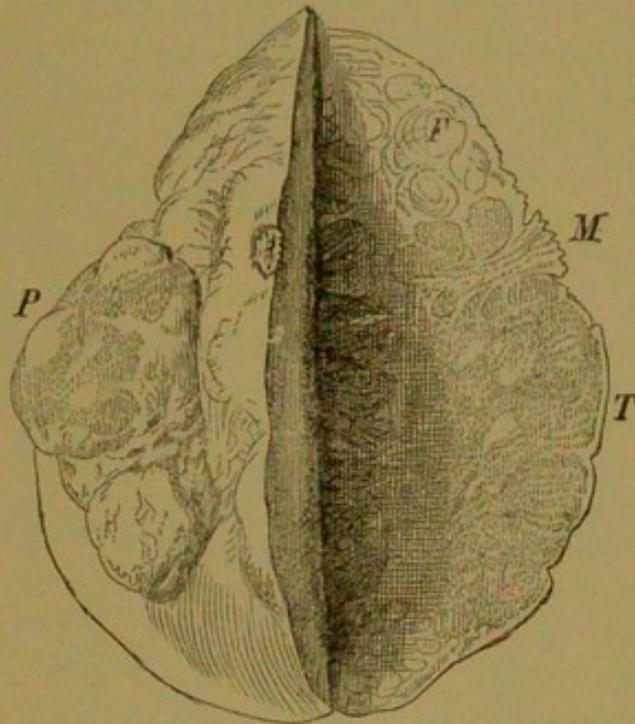

Weicher Krebs der Mamma, perforirt. $\frac{1}{2}$ nat. Gr.

T der grosse vielknotige Tumor, welcher bei P die Haut perforirt hat. M Mamilla, nicht eingezogen, mit ausgeprägt papillärer Oberfläche. F Fettgewebe.

Fig. 55.



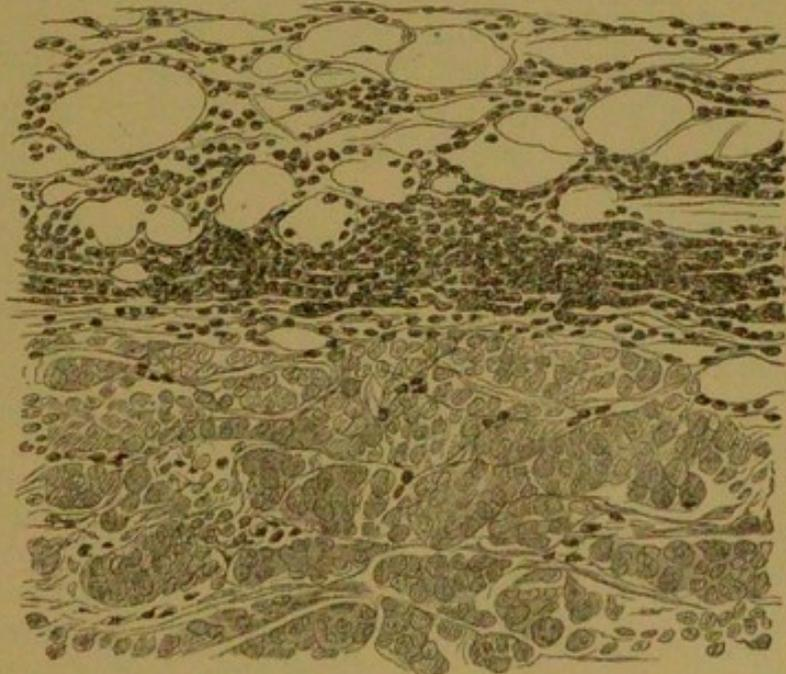

Weicher Krebs der Mamma mit zelliger Infiltration des anstossenden Fettgewebes. Mittl. Vergr. Carminfärbung.

besonders in den scirrhösen Formen sehr kleinen Zellen zu fettiger Degeneration aus, welche sich schon makroskopisch durch gelbe Flecken und netzförmige Streifen (daher Carcin. reticulatum) zu erkennen gibt. Die scirrhösen Formen sind in der Regel kleiner wie die medullären. In Folge einer narbenartigen Schrumpfung des Stromas können die Krebszellen (durch Verfettung) atrophiren (Cancer atrophicans), sodass auf diese Weise eine Art von Heilung der Geschwulst entsteht, freilich leider nur in den centralen Theilen, während an der Peripherie die Wucherung weiter zu gehen pflegt. Die Mamilla ist infolge der centralen Schrumpfung in der Regel tief eingezogen (Fig. 52). Es gibt übrigens keine scharfen Grenzen zwischen Scirrhus und Medullarkrebs, denn erstens kann ein und dieselbe Geschwulst im Innern ein mehr scirrhöses, an dem Rand ein medulläres Gewebe besitzen, dann aber können die von einem harten Krebse ausgegangenen Metastasen viel weicher sein als der Mutterknoten selbst. Unter den weichen Krebsen hat man auch noch eine acinöse und eine tubulöse Form, erstere mit grossen rundlichen Alveolen und mächtigerem Gerüst, unterschieden. Es besteht zwischen beiden wohl nur der Unterschied, dass bei letzteren die Geschwulst wesentlich im Innern von Lymphgefässen und etwas langsamer als im ersten Fall gewachsen ist, doch mögen auch adenomatöse Krebse unter diesem Namen bezeichnet worden sein. Häufig ist in der Peripherie schnell wachsender Mammakrebse eine mehr oder weniger breite Zone zelliger Infiltration (nicht durch Leukocyten, sondern durch Granulationszellen) zu sehen (Fig. 55).

Ueber die Entwicklung der Krebse erhält man manchmal guten Aufschluss, wenn man die anstossenden Theile der Drüse untersucht, wo man das Drüsengewebe noch in regelmässiger Anordnung aber mit gewuchertem Epithel finden kann. Die Tunica propria wird von dem wuchernden Epithel durchbrochen und zerstört. Für die mikroskopische Untersuchung gelten die im allgemeinen Theil mitgetheilten Vorschriften.

Die Mammakrebse entwickeln sich seltener mehr diffus als infiltrirte Krebse (hauptsächlich die scirrhösen Formen), meist in Form von Knoten, wenn auch zuweilen in mehrfacher Anzahl. Die Knoten sitzen bald central, häufiger peripherisch und zeigen in der Regel keine ganz scharfe Begrenzung. Die Mehrzahl der Mammakrebse ist primär und einseitig, doch kommen auch secundäre Formen vor, zuweilen so, dass in der einen der primäre, in der anderen ein secundärer Krebsknoten sitzt. Der Rest des Drüsengewebes zeigt dem höheren Alter vieler der krebserkrankten Frauen entsprechend oft cystisch erweiterte Drüsengänge, manchmal aber auch noch Drüsenacini, die sogar eine Art milchigen Secretes liefern können. Auch mikroskopisch sind fern vom Krebsknoten oft allerhand progressive Veränderungen, Epithelwucherungen etc. zu finden. Die Verbreitung der Krebse nach der Haut, nach innen (Fascia pectoralis, Brustmuskeln, Brustfell) sowie nach den Axellymphknoten ist vorher schon erwähnt worden oder wird noch erwähnt werden.

Seltener kommen auch sog. Canceroide an der Mamma vor, die

von der äusseren Haut ausgehen (Plattenepithelkrebse), oder cylinderzellige Adenome bzw. Adenocarcinome der Drüsenausführungsgänge. Die letzten treten auch als papilläre Neubildungen in cystischen Erweiterungen von Drüsengängen auf, die ersten haben eine besondere Beziehung zu eczemartigen Erkrankungen der Mamilla (Paget's Krankheit), bei welchen Protozoen (sog. Psorospermien) aufgefunden worden sind, die von manchen für die Erreger der Erkrankung (die daher als Psorospermose bezeichnet worden ist) gehalten werden.

Fig. 56.

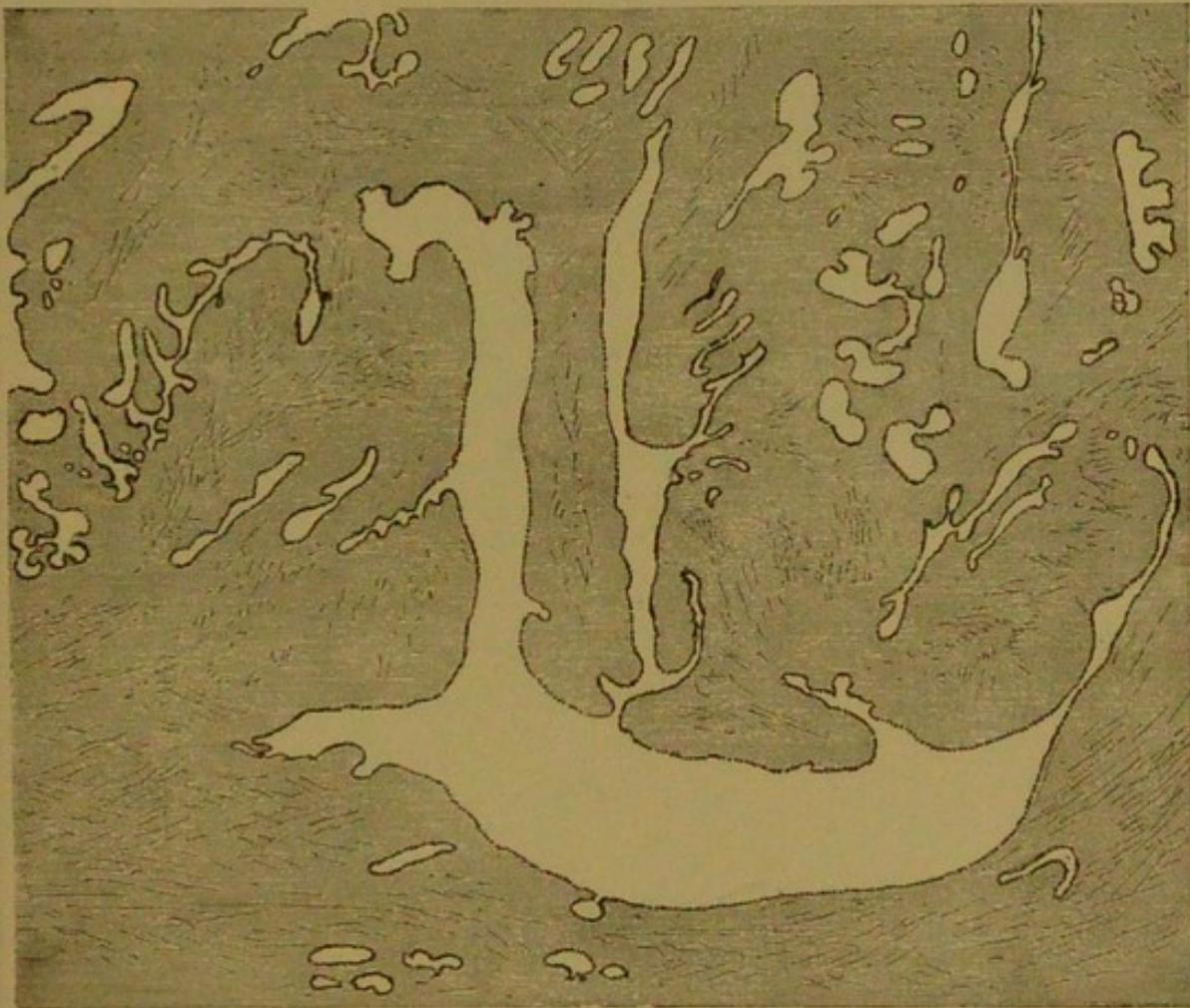

Fibroadenoma cysticum mammae. Sehr schw. Vergr. Spaltcysten.

Reine Adenome sind in der Mamma selten, um so häufiger gibt es Mischformen zwischen Adenomen und Bindestanzneubildungen, unter denen die fibromatösen häufiger sind als die sarcomatösen und myxomatösen, welche übrigens auch untereinander und mit jenen gemischt vorkommen. Je nach dem Vorwiegen des einen oder des anderen Gewebes wird man die Diagnose Fibroadenom oder Adenofibrom, Adenosarcom, Adenomyxom, Myxofibroadenom u. s. w. stellen. Häufig zeigen die drüsigen Bestandtheile, welche oft cylindrisches Epithel und vielfach eine sehr deutlich sich abhebende zellige Tunica propria besitzen, Erweiterungen, welche zum Theil

rundlich, hauptsächlich spaltförmig (Spaltcysten, Fig. 56) sind und diesen cystischen Fibroadenomem oder Kystadenofibromen etc. ein eigenthümliches Aussehen verleihen, indem man schon makroskopisch an Schnittflächen die röthlich graue Geschwulstmasse von zahlreichen feineren oder weiteren Hohlräumen, Spalten durchsetzt sieht. An manchen Geschwülsten kann man schon makroskopisch eine Umlagerung dieser Hohlräume durch Geschwulststränge sehen (plexiformes Fibroadenom), die mikroskopisch noch deutlicher hervortritt (periglanduläres Fibrom, Fig. 57).

Fig. 57.



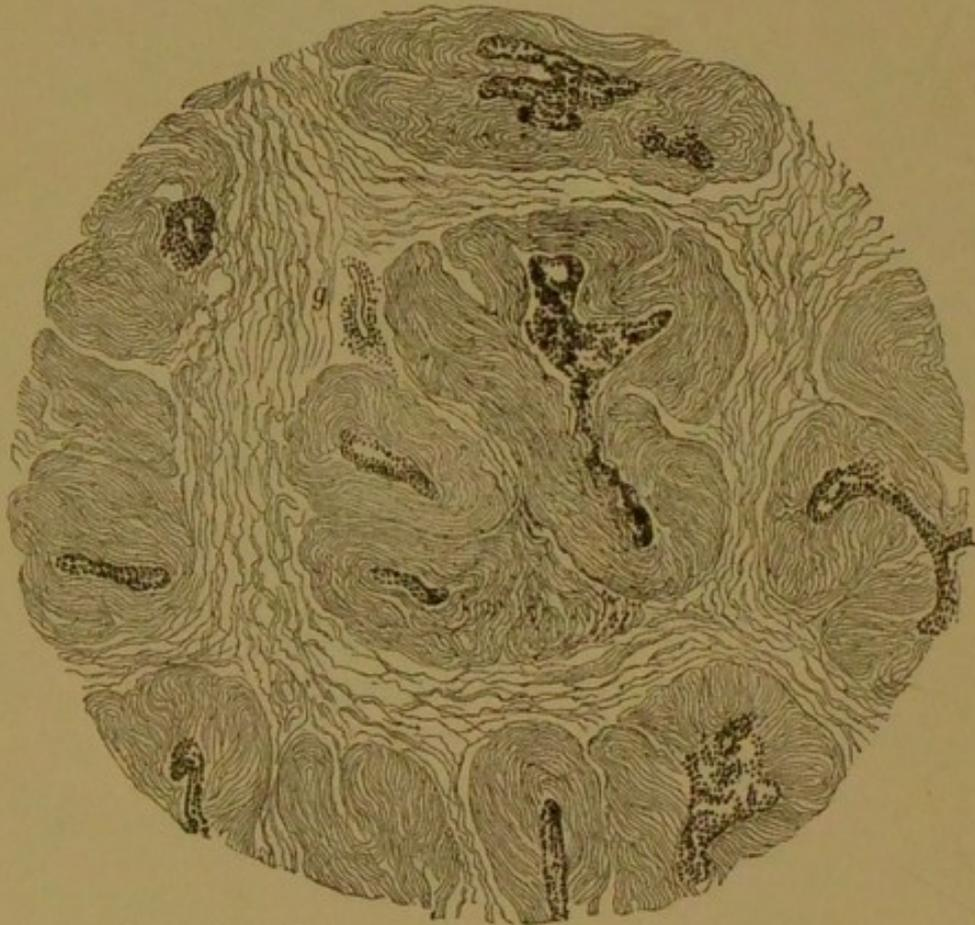

Periglanduläres Fibrom der Mamma.

Läppchenbildung; bei g ein Blutgefäss im interstitiellen Gewebe mit zelliger Infiltration der Umgebung.

Noch weiter wird das Bild complicirt durch das Hineinragen von Neubildungen in die cystischen Hohlräume. Handelt es sich dabei nur um feine Papillen, so kann man die Geschwulst als Kystadenoma papillare oder papilliferum bezeichnen, gewöhnlich spricht man von Cystofibroma bezw. Sarcoma oder Myxoma proliferum, phylloides, intracaniculare, arborescens, weil die in die drüsigen Hohlräume hineinragenden papillären, warzigen, polypösen u. s. w. Massen aus Geschwulstgewebe bestehen (Fig. 58). Es werden durch die eingewachsenen Massen die Hohlräume bis auf unregelmässige Spalten ausgefüllt, so dass man makroskopisch erst nach Herausheben dieser

Massen auf den Durchschnitten das Cystenlumen erkennt. Man hat dies Bild mit dem Aussehen eines durchgeschnittenen Kohlkopfes verglichen. Dadurch dass neben Cysten mit intracanalicularer Wucherung gewöhnliche Spaltcysten, ferner grössere Mengen homogener Gewebsmasse von verschiedener Beschaffenheit (fibrös, sarcomatös, myxomatös, hämorrhagisch, necrotisch, verfettet etc.) vorhanden sein können, wird das Aussehen der Schnittfläche oft sehr bunt und complicirt (Fig. 59). Sehr grosse Cystofibrome können durch die Haut wachsen und die intracanalicularen Wucherungen nach Perforation der Cystenwand frei zu Tage treten.

Die Grösse der adenomatösen Geschwülste schwankt von den kleinsten bis zu ungeheuer grossen; ihre Oberfläche ist häufig höckerig und setzt sich scharf gegen die Umgebung ab, ja manchmal sind sie geradezu wie abgekapselt. Der Rest der Mamma kann unverändert bzw. zur Seite

gedrängt sein, es sind aber nicht selten mehrere Knoten vorhanden.

Die Beziehungen gewisser multipler Fibrom- und Cystenbildungen

Fig. 58.



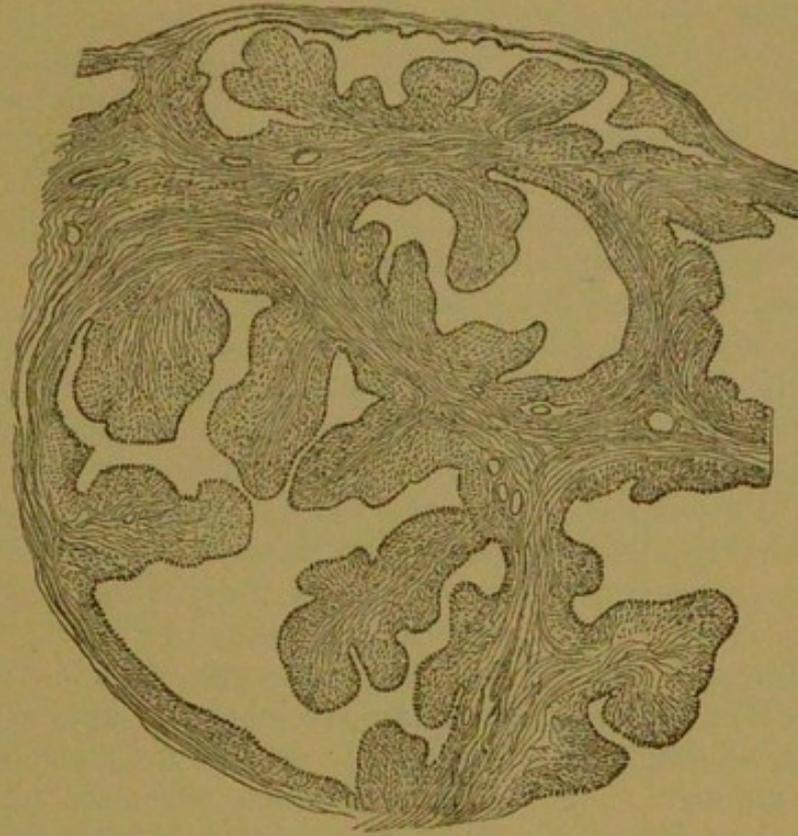

Intracanaliculäres Fibrom. Schw. Vergr.

Die eingewachsenen Geschwulstmassen zeigen meistens deutlich zwei Bestandtheile, ein streifiges Centrum und eine weniger streifige Peripherie (Adventitia).

Fig. 59.



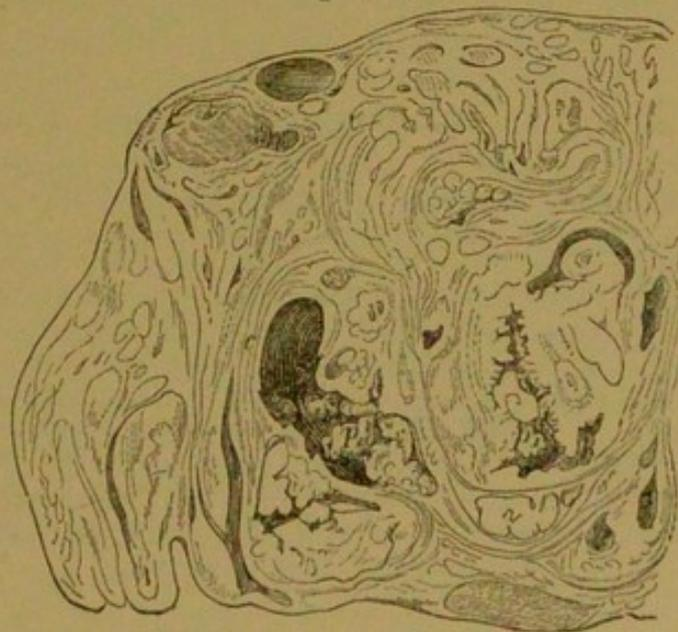

Cystosarcoma phylloides mammae. Theil eines Durchschnitten. Nat. Gr.

Bei c ein grösserer cystischer Hohlraum, in welchen papilläre Geschwulstmassen (p) hineinragen; bei p¹ ist nur ein vielfach verästelter Spaltraum von dem Cystenlumen übrig.

mit Induration der Mamma zu chronischen Entzündungen sind bei diesen schon erwähnt worden.

Seltener sind solitäre aus Drüsengängen hervorgegangene Cysten, in die aber auch gelegentlich fibromatöse etc. und papillär-adenomatöse Wucherungen hineinragen können. Enthält eine solche Cyste Milch (säugende Mamma), so nennt man sie Galactocele.

Reine Fibrome, Myxome, Sarcome sind seltener; die letzten sind hauptsächlich Rundzellensarcome. Von sonstigen Geschwülsten sind noch zu nennen: Angiosarcome, Riesenzellen- und melanotische Sarcome, Chondrome, Osteome und Mischformen, Angiome (auch congenital), Dermoidcysten, Lipome (des Fettgewebes). Nicht zu den Geschwulstbildungen, sondern zu den Hypertrophien rechne ich die lipomatöse Hyperplasie des mammalen Fettgewebes, welche sowohl für sich allein, als auch secundär neben Carcinomen, besonders den atrophischen, bei schrumpfender Mastitis beobachtet wird. —

Wegen der Häufigkeit, mit welcher die axillaren Lymphknoten an den Erkrankungen der Mamma, besonders den carcinomatösen Neubildungen sich betheiligen, kann man diese in geeigneten Fällen gleich hier mituntersuchen. Man erreicht sie am leichtesten durch einen in der Richtung des Armes in der Achselhöhle geführten Schnitt, doch kann man auch, wenn man einen neuen Schnitt vermeiden will, durch noch weiteres Abpräpariren der Haut (besonders auch über der Clavicula) von vorn her zu ihnen gelangen. Bei carcinomatöser Infection sind sie mehr oder weniger vergrössert und entweder ganz oder theilweise in eine Krebsmilch liefernde Geschwulstmasse verwandelt. Es ist jedoch zu beachten, dass die Schwellung der Knoten bei Mammakrebs auch eine einfach hyperplastische sein kann.

2. Besichtigung der Bauchhöhle.

Nachdem die Untersuchung der Weichtheile beendet ist, wird die Haut nach beiden Seiten manschettentförmig umgeschlagen, worauf man das künftige Arbeitsfeld vollständig übersieht. Wenn nicht besondere Veranlassungen, z. B. bei Gerichtsärzten die Vermuthung der Todesursache in der Bauchhöhle, dazu bestimmen, zuerst diese zu untersuchen, so folgt zwar im regelmässigen Gange der Section die weitere Eröffnung der Brusthöhle, doch hat man unter allen Umständen vorher die allgemeinen Verhältnisse der Bauchhöhle und zwar die Lage und die Färbung, insbesondere den Blutgehalt der vorliegenden Baueingeweide, sowie einen etwa vorhandenen abnormen Inhalt zu untersuchen, weil durch die Section der Brusthöhle die Bauchorgane verschoben und durch mögliches Beschmutzen und Hineindringen von Flüssigkeit auch die übrigen Verhältnisse geändert werden können. Den Schluss bildet die Untersuchung des Zwerchfellstandes.

a. Die Lage der Organe in der Bauchhöhle

kann insofern eine fast allgemein abnorme sein, als besonders Magen, Leber, Quercolon, Milz, Nieren herabgesunken sind (Enteroptose), was wesentlich durch Herabsetzung des Bauchdruckes infolge von schneller Fettabnahme (wegen gestörter Ernährung), durch Ausweitung

der Bauchwand (Hängebauch) u. a. bedingt ist; Frauen sind häufiger betroffen als Männer. Für einen Theil der Fälle wird mangelhafte oder fehlende Befestigung des vorderen Endes der 10. Rippe als bedeutungsvoll angesehen.

Im Einzelnen ist besonders auf die Lage des Magens und der Leber zu achten, da sie am meisten bei dem weiteren Fortgange der Section verändert wird. Bei der Leber hat man sowohl die Lage des linken scharfen Randes, der für gewöhnlich bis ins linke Hypochondrium, unter pathologischen Verhältnissen aber weit unter die Rippen bis über die Milz hin reichen kann, als auch besonders das Verhältniss des vorderen Randes zum Rippenrand an den verschiedenen topographischen Längslinien zu bestimmen. Oft reicht derselbe bis zum Rippenrand, häufiger noch (in der Mammillarlinie) 2—5 cm über denselben hervor. In Rücksicht auf das gegenseitige Verhältniss von Leber und Magen sei daran erinnert, dass der Pylorus des letzten vom linken Leberlappen gewöhnlich verdeckt wird. Die Lageveränderungen, welche der Magen durch krankhafte Veränderungen erleidet, werden bei Besprechung dieser noch erwähnt werden. Wie bei der Leber achte man auch beim Magen auf seine Beziehungen zu dem Rippenrande, weil an beiden Organen durch Druck von Seiten der Rippen Furchenbildungen bewirkt werden können (Schnürleber, Schnürmagen).

Vielfache Lageveränderungen, welche aber in ihrer Wichtigkeit sehr auseinandergehen, zeigt der Darm. Ganz gewöhnlich ist eine Verlagerung aller oder vieler Dünndarmschlingen, die bald im kleinen Becken, bald in der rechten oder linken Bauchseite zusammenliegen; sehr häufig auch eine schlingenförmige Abwärtsbiegung des Quercolon, selbst bis zum Becken hin, oder ein Vorragen der Flexura iliaca bis in die rechte Bauchseite oder gar bis zur Leber hin (bei sehr langem Mesocolon).

Wichtiger sind die Lageveränderungen, welche kleinere oder grössere Theile des Darmes (besonders des Dünndarmes) dadurch erleiden, dass sie in Ausstülpungen des Bauchfells gerathen, die Hernien, Darmbrüche. Die häufigste Form derselben, insbesondere bei Männern, sind die Leistenhernien (Hern. inguinales), von denen man gewöhnlich eine äussere und eine innere unterscheidet. Bei den äusseren oder indirecten liegen die Darmschlingen im Leistenkanal, bei den inneren oder directen gehen sie direct in die Bauchwand hinein. Anatomisch unterscheiden sie sich am einfachsten durch ihr Verhalten zur Art. epigastrica inf., indem die ersten nach aussen, die letzten nach innen von derselben gelegen sind. Wenn der Bruchsack der äusseren Leistenhernien im Leistenkanal endet, so ist es eine *H. funiculi spermatici*, reicht er bis ins Scrotum: *H. scrotalis*, ist der ganze Proc. vaginalis offen, so dass der Hoden das Ende des Sackes bildet: *H. testicularis*, gewöhnlich *H. i. congenita* genannt. Neben Darmschlingen kann sich auch ein Stück Netz im Bruchsacke befinden (Darm-Netzbruch) oder auch letztes allein (Netzbruch, *H. omentalis*).

Alle übrigen Brüche sind viel seltener. Es sind: die bei Frauen häufiger als bei Männern vorkommenden Schenkelbrüche (*H. femorales*), welche unter dem Poupart'schen Bande liegen und deren Bruch-

sack sich in der Scheide der Schenkelgefässe ausstülpt. Die *H. foraminis ovalis*, *H. ischiadica*, *H. lineae albae*, *H. umbilicalis* genügt es zu nennen. Es liegen in diesen, besonders in letzter, häufig auch noch andere Organe (Leber etc.). Die sog. *H. diaphragmatica* ist häufig gar keine eigentliche Hernie, sondern es sind Bauchorgane, ohne vom Peritoneum bedeckt zu sein, durch eine Oeffnung im Zwerchfell in eine oder die andere Brusthöhle eingetreten. Rechts (selten) wird das Loch meist durch die Leber verschlossen, von der dann oft nur ein Theil warzig in die Brusthöhle vorspringt, links dagegen (häufiger) treten ausser Darmschlingen oft noch Magen, Milz etc. in die Höhle ein. Die Oeffnungen können durch Verwundung entstanden oder angeboren sein (*H. diaphragm. congenita*). Da durch diese meistens sofortiger Tod der Kinder (durch Erstickung) bedingt wird, so können sie unter Umständen von gerichtlicher Bedeutung werden.

Fig. 60.



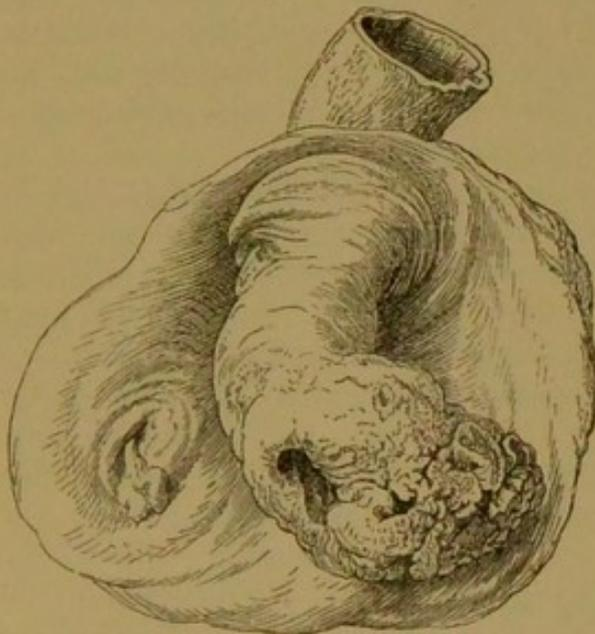

Invagination des Ileum in das Coecum.

Das Ende des invaginirten Darmes geschwollen, geschwürtzig; links am Eingang in den Proc. vermiformis ein kleiner Polyp.

Von der höchsten Wichtigkeit für das Leben können die Axendrehungen und die Einstülpungen des Darmes sein wegen der mit ihnen nothwendig verbundenen Beeinträchtigung der Darmhöhle.

Eine Axendrehung (*Volvulus*) findet sich entweder am Dünndarm, wo dann meistens ein sehr langes Mesenterium vorhanden ist, oder an der Flexura iliaca, besonders wenn bei grosser Länge des Mesocolons die beiden Schenkel der Schlinge nahe bei einander an der Bauchwand befestigt sind. Unter Einstülpung (*Invagination*, *Intussusception*, Fig. 60) versteht man jenen Zustand, wo ein oberer Darmtheil (meist Dünndarm) in einen unteren (meist Dickdarm) so eingestülpt ist, dass man auf dem

Durchschnitt drei Darmwandungen findet, von denen die äussere und mittlere mit der Schleimhaut, die mittlere und innere mit der Serosa aneinanderstossen. Mit dem Darne ist natürlich auch der betreffende Theil des Mesenteriums mit eingestülpt, welches dadurch ganz straff angespannt und ausserdem zusammengedrückt ist. In frischen Fällen kann man durch einen Zug an diesem die Einstülpung wieder aufheben, nach längerem Bestehen gelingt dies aber wegen der bereits eingetretenen Verwachsungen der einzelnen Wandungsabschnitte untereinander nicht mehr. Durch die Zerrung und Verengerung der Gekrösgefässe entsteht Hyperämie, selbst Stase und Necrose, Verschwärung (besonders am Ende) des eingestülpten Theiles, von dem ein mehr oder

weniger grosses Stück ganz losgetrennt werden kann. Es haben nicht alle Invaginationen eine pathologische Bedeutung, vielmehr findet man verhältnissmässig häufig, besonders bei Kindern, einzelne oder mehrere Einstülpungen, welche sich durch ihre geringe Ausdehnung, sowie durch den Mangel jeglicher Folgeveränderung, selbst der Hyperämie, als in der Agone entstandene erweisen. Ihre Anwesenheit lässt auf heftige, aber ungeordnete peristaltische Bewegungen vor und bei dem Tode schliessen.

Eine Beeinträchtigung der Darmlichtung kann auch noch durch andere seltene Lageveränderungen bewirkt werden, wenn z. B. Darmschlingen sich in inneren Bauchfellausstülpungen (Bursa omentalis, Fossa duodeno-jejunalis, F. subcoecalis, F. intersigmoidea) oder in Löchern im Netze oder Gekröse oder zwischen Bauchfellverwachsungen u. s. w. eingeklemmt haben. Man muss in allen Fällen, wo Einklemmungserscheinungen während des Lebens bestanden, sehr sorgfältig und zugleich vorsichtig den Darm in Bezug auf seine Lagerung untersuchen, da die Ursachen der Einklemmung oft nur schwer aufzufinden sind.

Ohne Bedeutung für das Leben ist der seltene Situs inversus, wobei die Lage sämtlicher Organe dem Spiegelbilde der normalen entspricht.

b. Die Farbe und der Blutgehalt der vorliegenden Theile.

Die Farbe der vorliegenden Theile der Bauchhöhle ist, von den nach dem Tode entstehenden galligen Imbibitionen in der Umgebung der Gallenblase abgesehen, im wesentlichen bedingt durch den Blutgehalt derselben. Um die sämtlichen Dünndarmschlingen von allen Seiten betrachten zu können, ist es nöthig, sie aus dem kleinen Becken herauszuheben.

Es geschieht dies am besten in der Weise, dass man mit der rechten Hand, die Innenfläche der Beckenwand zugekehrt, vor dem Cöcum in die Beckenhöhle eintritt, während der Daumen oben, rechts neben der Wurzel des Mesenteriums liegen bleibt; darauf bringt man die zusammengelegten 4 Finger, vor dem Mastdarme und hinter den Darmschlingen hergehend, auf die linke Seite der Wirbelsäule und schiebt nun die ganze Hand auf der Wirbelsäule nach aufwärts bis man das gesammte Mesenterium an seiner Wurzel in die Gabel zwischen Daumen und den übrigen Fingern fest gefasst hat, worauf man dann das gesammte Convolut der Dünndarmschlingen aus dem kleinen Becken herausheben und nach jeder beliebigen Richtung hin drehen und sich zur Anschauung bringen kann.

An den tiefstgelegenen Schlingen ist in der Regel eine je nach dem allgemeinen Blutgehalte verschieden starke und ausgedehnte, meist poläuliche, hypostatische Färbung zu bemerken.

Besonders zu beachten ist das Vorhandensein einer stärkeren Röthung an denjenigen Stellen, wo die einzelnen Darmschlingen aneinanderstossen, da sie, wenn sie in grösserer Ausdehnung vorhanden ist, auf frische allgemeine Peritonitis hindeutet.

c. Abnormer Inhalt der Bauchhöhle.

Es ist die Entfernung der Darmschlingen aus dem kleinen Becken auch nöthig, weil etwa in der Bauchhöhle vorhandener abnormer Inhalt sich grade in der kleinen Beckenhöhle zu sammeln pflegt. Doch muss man auch die übrigen Buchten, so besonders an den beiden Hypochondrien daraufhin nachsehen.

Abnormer Inhalt wird nach Menge (wenn ihr grössere Wichtigkeit zukommt, durch Ausmaass), nach Farbe (hellgelb, icterisch, röthlich, milchig, bräunlich etc.), nach Consistenz (wässerig, dickflüssig, breiig, fest etc.) und nach den Mischungsverhältnissen (klar, mit grossen oder kleinen Flocken, mit Blutungen etc.) bestimmt.

1. Normal sind nur wenige Tropfen Flüssigkeit in der Bauchhöhle vorhanden. Eine grössere Anhäufung von wässriger Flüssigkeit bedingt das Hydroperitoneum (Hydrops peritonei, H. ascites). Sehr wichtig ist die Differentialdiagnose zwischen einfachem serösem Transsudate (einfachem Hydrops) und entzündlichem serösem oder serös-fibrinösem Exsudate (entzündlichem Hydrops). Wenn das Exsudat eiterig ist oder grössere Mengen von Fibrin erhält, dann ist die Unterscheidung leicht, denn Transsudate enthalten weder Eiter noch auch der Regel nach Fibrin; die Schwierigkeit ist nur bei jenen Formen vorhanden, wo man kleine Flöckchen in einer sonst klaren wässrigen Flüssigkeit schwimmen sieht. Es wird sich in solchem Falle darum handeln, ob diese Flöckchen Fibrin oder bloss abgelöste Endothelfetzen sind, welche natürlich auch in Transsudaten vorkommen. Die Fibrinflocken sind in der Regel grösser und besonders auch dicker, ferner mehr oder weniger undurchsichtig und von grauweisser Farbe; die Endothelflöckchen dagegen sind dünn, schleierartig, grau durchscheinend und oft erst recht deutlich zu sehen, wenn man bei durchfallendem Lichte die in einem engen Glase befindliche Flüssigkeit durch einen vorgehaltenen Finger leicht beschattet. Bei der mikroskopischen Untersuchung zeigen sich die erstgenannten Flocken aus feinsten Fäserchen, die in Essigsäure stark aufquellen, zusammengesetzt, die letzten bestehen aus platten, zu einer dünnen Membran aneinandergelagerten Zellen mit grossem Kern und Kernkörperchen, welche häufig mit zahlreichen glänzenden Fettkörnchen versehen sind. Die sicherste Entscheidung der Frage, ob einfacher oder entzündlicher Hydrops vorliegt, kann durch die chemische Untersuchung der Flüssigkeit herbeigeführt werden. Ein Eiweissgehalt bis zu 2,5 pCt. spricht für einfachen, ein höherer für entzündlichen Hydrops.

Die Ursachen für den einfachen Hydrops ascites sind bald allgemeine, so dass der Ascites nur eine Theilerscheinung eines allgemeinen Hydrops ist, bald locale, nämlich Behinderungen irgend welcher Art (durch Lebereirrhose, Pfortadercompression etc.) in dem Pfortaderkreislauf. Der entzündliche Hydrops ist natürlich das Product einer Peritonitis.

Zuweilen ist die Ascitesflüssigkeit mehr oder weniger milchig ge-

trübt und opalescirend. Dies rührt meistens von beigemischten Fettkörnchen her, welche entweder durch chylösen Erguss nach Traumen oder infolge von Zerreiſung von Chylusgefäſſen durch Stauung dahin gelangt sind (Ascites chylosus) oder von verfetteten Zellen herkommen (Ascites adiposus). Letzterer kommt bei einfacher chronischer (verfettete Endothelien) und bei krebſiger Peritonitis (verfettete Krebszellen) vor. Bei der letzten Affection findet man der Peritonealflüssigkeit auch noch weniger veränderte Krebszellen beigemischt, welche man nach der weiter unten angegebenen Methode der Untersuchung zugänglich macht. Um die von Quincke angegebene Eigenschaft der Krebszellen, dass sie im Gegensatze zu den Endothelien oft Glycogen enthalten, für die Diagnose nutzbar zu machen, bringt man ein Deckglastrockenpräparat mit einem Tropfen Jodgummi auf einen Objektträger: Glycogen wird braun.

2. Eiterige Exsudate werden an ihrer gelben Farbe und ihrer flüssigen Beschaffenheit erkannt; eiterig-fibrinöse enthalten um so mehr Eiter, je gelber und weicher die in der Regel in Form von Häuten auf der Peritonealoberfläche liegenden Massen sind. Jauchige und fäculente Exsudate machen sich durch ihren Geruch und ihre schmutzig bräunliche oder graue Farbe kenntlich; sie enthalten zahlreiche Bakterien (besonders *Bact. coli*) und eventuell Kothbestandtheile; in dem Exsudate der puerperalen Peritonitis finden sich in der Regel zahlreiche, oft sehr lange, rosenkranzförmige Ketten von Mikrokokken (Streptokokken), welche keine Eigenbewegungen zeigen; die Eiterkörperchen sind vielfach in fettiger Degeneration begriffen.

Die mikroskopische Untersuchung kann sehr einfach ausgeführt werden, indem man ein Tröpfchen Exsudat auf den Objektträger bringt; zum Nachweis der Organismen kann man das Tröpfchen mit dünner Kalilauge versetzen. Besser ist aber zu diesem Zweck, in der bekannten Weise Trockenpräparate anzufertigen und diese mit basischen Anilinfarben zu färben. Wenn in dem entzündlichen Exsudate nur wenige Eiterkörperchen oder sonstige körperlichen Elemente vorhanden sind, was man meistens an der stärkeren oder geringeren Trübung der Flüssigkeit erkennt, so bringt man etwas davon in ein Spitzglas und lässt es eine Zeit lang ruhig stehen. Es werden sich nun die körperlichen Elemente zu Boden senken (sedimentiren), worauf man sie mit einer zugespitzten Glasröhre in der Weise herausholt, dass man die Röhre beim Eintauchen in die Flüssigkeit mit einem Finger oben fest verschliesst, dann, wenn die Spitze bis zum Boden des Glases gekommen ist, öffnet, worauf der Bodensatz in der Röhre aufsteigt. Wenn man genug davon aufgefangen hat, verschliesst man die Röhre wieder mit dem Finger und zieht sie so heraus. — Sollte der Eiter zu dicklich sein, so ist es besser, ihn behufs der Untersuchung mit indifferenten Kochsalzlösung entsprechend zu verdünnen. Bei der frischen Untersuchung hat es nur Nachtheil, wenn die Eiterkörperchen oder andere Elemente zu dicht bei einander liegen oder sich gar gegenseitig überdecken. Man nehme deshalb auch den zu untersuchenden Tropfen nicht zu gross, weil sonst die in ihm enthaltenen körperlichen Ele-

mente hin und her schwimmen, sich übereinanderlegen u. s. w. Der Tropfen sei grade so gross, dass er den capillaren Raum zwischen dem Objektträger und dem gut aufliegenden Deckgläschen bis zum Rande füllt.

Auf Grund experimenteller Erfahrungen ist an die Möglichkeit zu denken, dass es tödtliche ganz acute mykotische Peritonitis ohne Exsudat gibt. Man muss deshalb in geeigneten Fällen nicht unterlassen, die Oberfläche des Peritoneums, besonders die Darmschlingen, abzuschaben und die etwa gewonnenen Massen auf Mikroorganismen zu untersuchen.

3. Die rothe Farbe einer Flüssigkeit kann von Blutkörperchen oder von Blutfarbstoff herrühren. Sehr einfach ist ja die Entscheidung durch die mikroskopische Untersuchung zu geben, aber es gibt auch makroskopische Anhaltspunkte. Eine ganz gleichmässige rothe Färbung und der Mangel auch der kleinsten Gerinnsel spricht für diffundirten Blutfarbstoff, um so mehr, wenn bei ruhigem Stehen die Farbe sich nicht ändert, da Blutkörperchen sich in solchem Falle immer am Boden anhäufen, wodurch die Intensität der Färbung von oben nach unten zunimmt.

Hämorrhagischer Inhalt in der Bauchhöhle kann von nicht entzündlichen und von entzündlichen Hämorrhagien herrühren. Die nicht entzündlichen (Haematoperitoneum) sind in vielen Fällen auf Traumen zu beziehen, doch können auch andere Ursachen, z. B. spontane Milzrupturen vorliegen. Besonders sorgfältig muss das ergossene Blut durchsucht werden, wenn es vorzugsweise in der Beckenhöhle liegt, weil hierbei oft geplatzte extrauterine Fruchtsäcke vorliegen, deren Embryo womöglich aufgefunden werden muss, um die Diagnose sofort unzweifelhaft festzustellen. Stammt das Blut von einer Entzündung her, sind also blutige Exsudate vorhanden, so kann man von vornherein immer auf einen längeren Bestand der Entzündung und besonders auf recurrirende Formen derselben oder auf Entzündungen, welche mit Tuberkel- oder Carcinombildung complicirt sind (sog. tuberkulöse und carcinomatöse Entzündungen), schliessen.

4. Eine besondere Aufmerksamkeit erfordern jene Fälle, wo unverdaute Speisereste in der Bauchhöhle gefunden werden. Es muss dann sofort mit grosser Vorsicht untersucht werden, ob die Magenwandungen durch einen geschwürigen Process oder durch eine Erweichung des Fundus (Gastromalacie) perforirt worden sind.

Auf An- oder Abwesenheit von Entzündungserscheinungen am Peritoneum ist zur Bestimmung der Zeit der Perforation besonders sorgfältig zu achten.

5. Als freie Körper findet man in der Bauchhöhle zuweilen kleine Lipome, Fibrome oder Chondrome, welche meistens von der Darmoberfläche abgerissen sind (Appendices epiploicae), ferner (bei Perforationen) gelegentlich Eingeweidewürmer, besonders *Ascaris lumbricoides* etc.

Zum Schlusse dieser Betrachtungen über den Inhalt der Bauchhöhle (und aller serösen Höhlen) sei noch des eigenthümlichen schlüpf-

rigen Gefühles gedacht, welches der immer vorhandene geringe flüssige Ueberzug des Peritoneums infolge von Eindickung des Blutes (am deutlichsten bei Cholera) darbietet und welches von dem grossen Eiweissgehalt der Flüssigkeit herrührt, der es auch bewirkt, dass beim Zerreiben derselben zwischen den Fingern Schaum entsteht.

d. Zwerchfellstand.

Die vorläufige Untersuchung der Bauchhöhle schliesst mit der Bestimmung des Standes des Zwerchfells, welche in der Weise vorgenommen wird, dass man die rechte Hand mit der Innenfläche nach aussen unter den betreffenden Rippenbogen einführt, sie bis zur höchsten Spitze des Zwerchfells hinaufbringt und dann mit den Fingerspitzen die entsprechende Stelle der Brustwand, die man von aussen leicht bestimmen kann, berührt. Die Zwerchfellkuppe steht bei normalen Verhältnissen in der der Ansatzstelle der Rippenknorpel entsprechenden Linie, an der, um vergleichbare Resultate zu erhalten, womöglich alle Messungen vorgenommen werden sollten, rechts (wegen des Andrängens der Leber) an der 4. Rippe oder dem 4. Zwischenrippenraum, links an der 5. Rippe. Durch starke Vermehrung des Inhaltes der Bauchhöhle kann die Kuppe, besonders rechts, bis zur 2. Rippe und selbst noch höher hinaufrücken, während umgekehrt durch Inhaltsvermehrung der Brusthöhle ihr Stand vertieft wird, die Wölbung sich abflacht, ja sogar umgekehrt wird, so dass das Zwerchfell unter dem Rippenrande mit convexer Kuppe vorragt. Es ist nicht immer mit Sicherheit zu bestimmen, ob die Volumszunahme durch Vergrösserung der Lunge oder durch abnormen Inhalt in dem Pleuraraume bedingt ist, doch lässt häufig die deutlich wahrnehmbare Fluctuation auf flüssigen Inhalt im Brustraume schliessen. Ein Tiefstand des Zwerchfells infolge von Herz- und Herzbeutelkrankungen lässt sich meistens aus dem Orte der grössten Abweichung erkennen.

Bei Neugeborenen entspricht der Zwerchfellstand, wenn sie noch nicht geathmet haben, im Mittel rechts der 4., links der 5. Rippe oder dem 4. Intercostalraume, nach vollständiger Ausdehnung der Lungen aber rechts der 5.—6., links der 6. Rippe.

a. Section der Brusthöhle.

Bevor die Eröffnung des Brustkorbes vorgenommen wird, muss derselbe von aussen untersucht werden.

1. Aeussere Untersuchung des Brustkorbes.

a) Zuerst werden die allgemeinen Verhältnisse betrachtet. Die Ausdehnung kann durch verschiedene Affectionen verändert werden, bald im ganzen, bald nur auf einer Seite oder an einzelnen Theilen. Eine Erweiterung im ganzen trifft man z. B. bei Emphysem,

während durch einseitiges Empyem oder durch Pyopneumothorax auch eine einseitige Erweiterung bedingt sein kann. Bei jeder Erweiterung erscheinen insbesondere die Zwischenrippenmuskeln vorgetrieben. Umgekehrt findet man bei chronischer Lungenphthise den Brustkorb im ganzen verschmälert, besonders aber an der Spitze, wo das Schlüsselbein sehr stark vorspringt. Eine einseitige Verschmälernng, selbst Einbiegung bleibt nach chronischer Pleuritis, besonders nach geheiltem

Fig. 61.



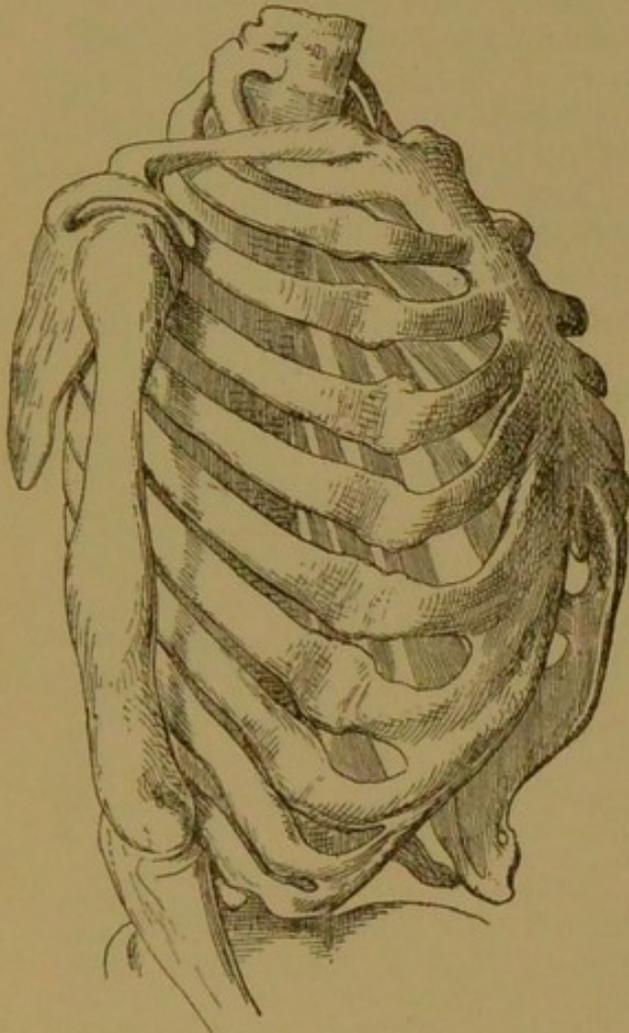

Thorax eines rhachitischen Kindes.

Rachitischer Rosenkranz und Einbiegung an der Knochenknorpelgrenze.

Fig. 62.



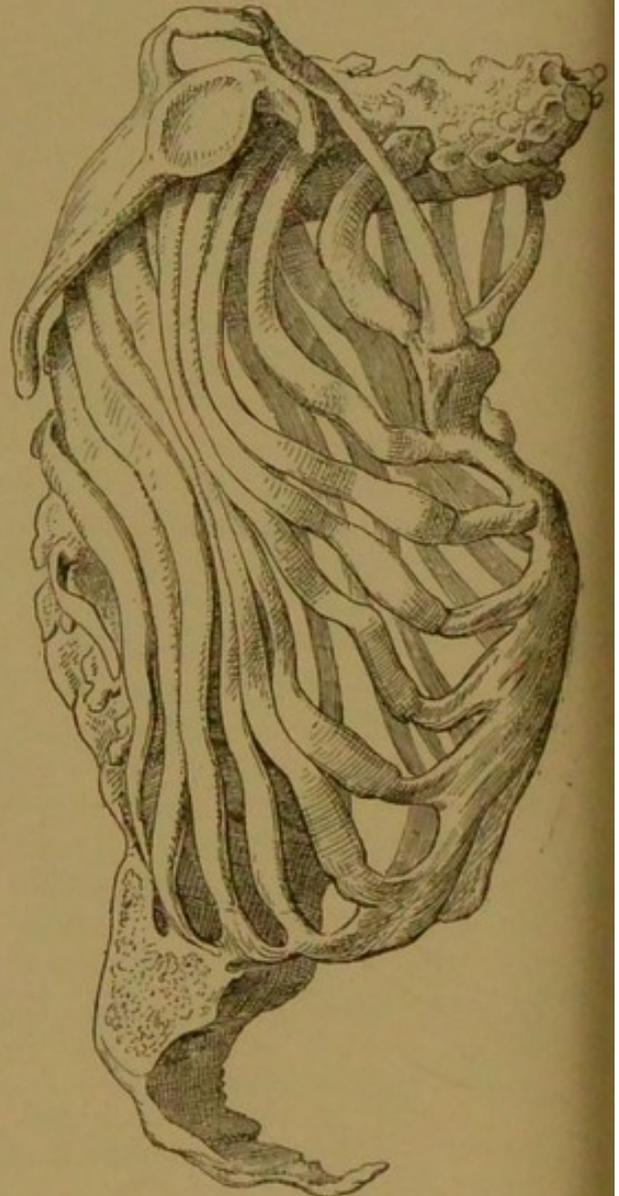

Osteomalacischer Thorax.

Verkrümmung des Sternum und der Rippen.

Empyem etc. häufig zurück. Sehr eigenthümlich und charakteristisch ist die als *Pectus carinatum* s. *gallinaceum* (Hühnerbrust) bezeichnete Veränderung, welche darin besteht, dass das Brustbein stark vorspringt, während die Rippen eine muldenförmige Einbiegung zeigen. Bei der häufigsten Form, der rachitischen (Fig. 61), sitzt die Einbiegung an der Knochen-Knorpelgrenze, bei der osteomalacischen (Fig. 62)

dagegen etwas weiter seitwärts, da, wo die Arme dem Thorax anliegen.

b) Die einzelnen Knochen anlangend, so sind

1. am Brustbeine neben mehr oder weniger tiefen Einbiegungen und Einknickungen, die durch Verbiegung des ganzen Skeletts (Fig. 62) oder auch zuweilen durch die Beschäftigung (Schuster etc.) oder durch Wachstumsanomalien (Trichterbrust) herbeigeführt sind, von aussen nur noch angeborene Spaltbildungen zu bemerken, die bald in wirklichen Fissuren (Fissura sterni), häufiger in kleinen runden Knochendefekten bestehen, welche selbst zu mehreren in der Mittellinie vorhanden sein können. Sehr häufig ist eine Spaltung und dadurch Verdoppelung oder eine Durchlöcherung des Proc. xiphoides.

2. An den Rippen sieht man ebenfalls nicht selten angeborene Verdoppelungen, welche bald den Knorpel allein, bald Knochen und Knorpel betreffen, häufig so, dass der Knochen sich gabelig theilt, die Knorpel aber wieder zu einem einzigen sich vereinigen. Sowohl an den Knorpeln wie an den Knochen kommen homologe Neubildungen vor (Echondrosen und Exostosen), durch welche benachbarte Rippen fest oder in Form eines Gelenkes miteinander verbunden werden können. Dies ist häufig nach Brüchen der Fall. Bemerkenswerth ist, dass Knorpelbrüche durch knöchernen oder fibrösen Callus heilen.

2. Eröffnung des Brustkorbes.

Nun kann zur Eröffnung der vorderen Thoraxwand geschritten werden.

Zu diesem Zwecke werden die Rippenknorpel wenige Millimeter nach innen von ihren Ansatzstellen an die knöchernen Rippen mit einem starken Messer (Knorpelmesser) durchschnitten, wobei dieses, um das Eindringen der Spitze in die Lunge oder das Herz zu vermeiden, möglichst parallel der Oberfläche zu führen ist, sodass es nach dem Durchschneiden einer Rippe immer von der folgenden aufgefangen wird. Wenn Verdacht auf einen Pneumothorax vorhanden ist, muss bei dem ersten Einschnitt in jede Pleurahöhle auf etwa hervorströmendes Gas geachtet werden. Ein vorgehaltenes brennendes Streichholz erleichtert oft die Erkennung, besonders aber die Demonstration für Zusehende, da es beim Austritt von Gas auflodert und selbst ausgeblasen wird. Ausserdem kann man auch die Eröffnung unter Wasser vornehmen, welches man in eine an einem Zwischenrippenraum durch Fingerdruck erzeugte Vertiefung giesst.

Bei Verkalkung der Knorpel, welche am häufigsten an der 1. Rippe sich findet, ist es vorzuziehen, die knöchernen Rippen nach aussen von den Ansatzstellen der Knorpel mit einer Knochenscheere zu durchtrennen.

Sodann wird jederseits das Schlüsselbein vom Handgriffe des Brustbeins durch halbkreisförmig (mit nach innen gerichteter Convexität) geführte verticale Schnitte getrennt, wobei man zuletzt, um einen nach unten und innen gerichteten Fortsatz des clavicularen Gelenkendes zu umgehen, den Messergriff etwas nach oben hin senken muss (Fig. 63). Es erübrigt dann noch, die 1. Rippe, deren Knorpel wegen der grösseren Breite des Handgriffs etwas weiter nach aussen liegt als derjenige der übrigen Rippen, sei es mit dem Messer, sei es, bei der sehr häufigen Verknöcherung, mit der Scheere zu durchschneiden. Das Messer wird im ersten Intercostalraume senkrecht an den unteren Rand der Rippe angesetzt und diese dann in der Richtung von unten und aussen nach oben und innen durch Senkung des Messergriffs gelöst, wobei die grösste Vorsicht zur Vermeidung einer Verletzung der dicht darunter

Fig. 63.



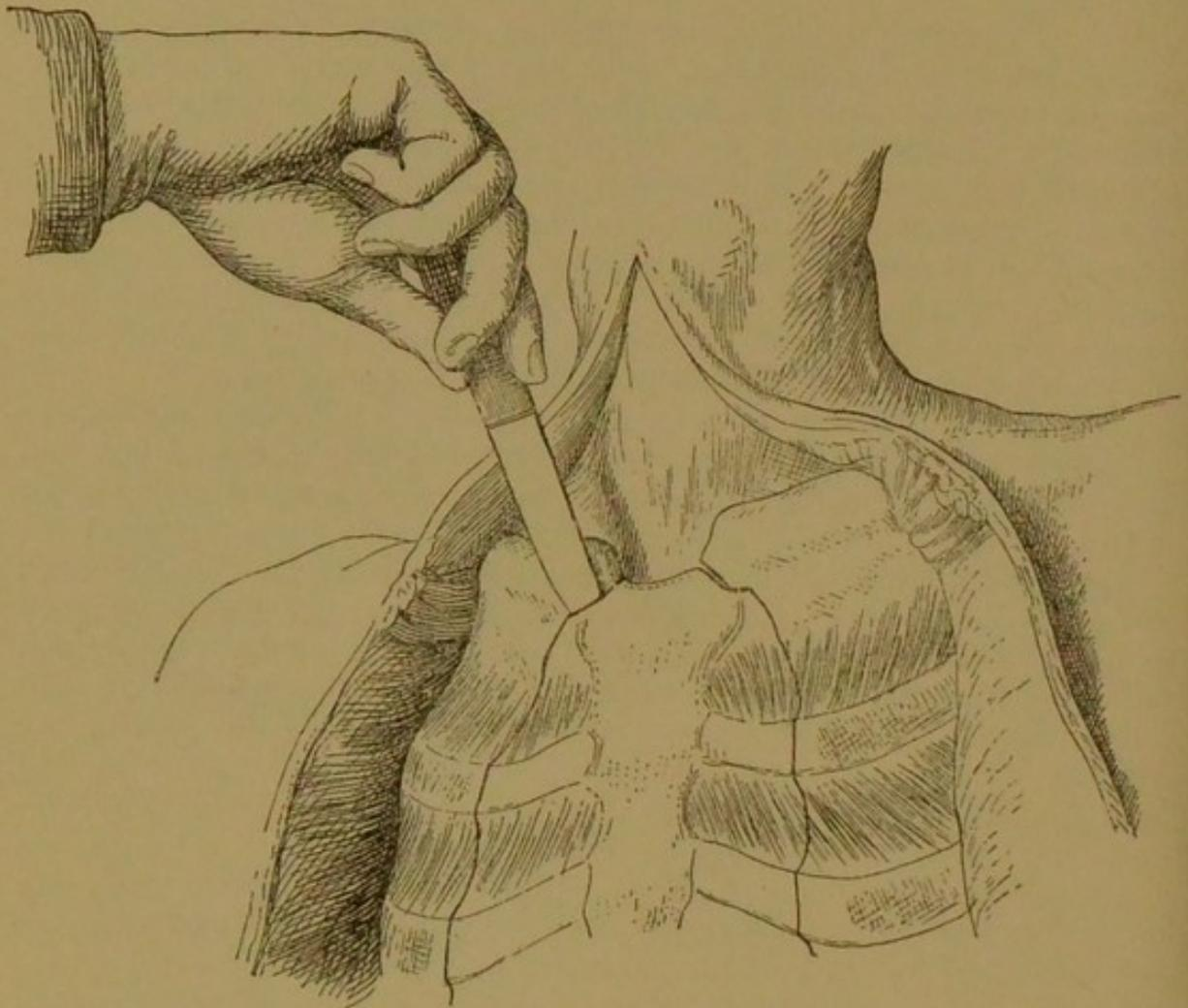

Eröffnung der Brusthöhle.

Haltung des Messers bei der Auslösung der Clavicula; die schwarzen Striche deuten die Schnitttrichtung an den Rippen an.

gelegenen Gefässe anzuwenden ist. Es geht auch, besonders bei Kindern, sehr wohl an, den Eröffnungsschnitt des Gelenkes sofort in der Richtung nach aussen und unten durch die 1. Rippe fortzusetzen.

Alsdann wird das Zwerchfell, soweit es zwischen den Endpunkten der genannten Schnittlinien angeheftet ist, dicht an den falschen Rippen und dem Schwertfortsatze abgetrennt, das Brustbein nach aufwärts geschlagen und das Mittelfell immer dicht an dem Knochen (um jede Verletzung des Herzbeutels und der grossen Gefässe zu vermeiden) durch quere Schnitte abgelöst. Sollte bei diesen verschiedenen Manipulationen doch eine Verletzung von grösseren Gefässen stattgefunden haben, so ist sofort eine Unterbindung oder doch wenigstens ein Abschluss derselben durch einen Schwamm vorzunehmen, damit das ausfliessende Blut nicht in die Brustfellsäcke trete und später das Urtheil trübe.

Mehrere Regulative deutscher Staaten (z. B. das bayrische und württembergische) geben an, man solle nach Durchschneidung der 2. und der folgenden Rippen das Sternum von dem Mediastinum abtrennen und dann von innen her sowohl die 1. Rippe durchschneiden wie unter starkem Heben des Brustbeins das Sternoclaviculargelenk eröffnen, weil man so leichter Verletzungen der Venen vermeiden könne. Diese Methode ist dann besonders empfehlenswerth, wenn es darauf ankommt, den Inhalt der Pleurahöhlen möglichst rein zur Untersuchung zu erhalten, denn man kann nach Ablösung des Sternums bis zur 1. Rippe bereits vollkommen gut die Höhlen übersehen und ihren etwaigen Inhalt herausbefördern.

Wenn es aus irgend einem Grunde nicht gestattet ist, das Brustbein zu entfernen, man aber doch den Wunsch hat, die Brustorgane zu seciren, so trennt man nach Entfernung der Bauchorgane das Zwerchfell am Rippenrande ab, wobei man sowohl den Inhalt der Pleurahöhlen wie denjenigen des Herzbeutels genügend feststellen und untersuchen kann. Nun schneidet man das Herz heraus, löst dann das vordere mediastinale Bindegewebe mit der linken Hand von dem Sternum los, macht die Lungen frei und durchtrennt mit einem kurzen Skalpell, dessen Klinge man beim Einführen in den Thorax ganz mit den Fingern der rechten Hand deckt, die Luftröhre und Speiseröhre so hoch wie möglich, worauf man unter Trennung des hinteren mediastinalen Gewebes und der Pleura beide Lungen mit Bronchien, Oesophagus, Aorta herausnehmen kann.

3. Untersuchung der Knochen von innen.

Die Untersuchung des Brustbeins und der Rippen in ihrem vorderen Abschnitte kann nun auch von der Innenseite her bewerkstelligt werden.

a) Die hauptsächlichsten am Brustbein vorkommenden Veränderungen sind Caries, am häufigsten tuberkulöse, oft durch verkäste mediastinale Lymphknoten hervorgerufen, ferner Usur (fibröse Atrophie), die durch andrängende Aneurysmen verursacht wird und sogar bis zur Perforation fortschreiten kann; selten sind Brüche des Brustbeins, welche meistens quer verlaufen und am häufigsten zwischen 2. und 3. Rippenknorpel, also an der Grenze von Handgriff und Körper, gefunden werden. Das Mark des Brustbeins, welches man sich auf einem Längsschnitte zur Ansicht bringen kann, ist auch im Alter noch theilweise rothes lymphoides Knochenmark und zeigt gelegentlich leukämische und anämische Veränderungen, Tuberkelbildungen u. s. w., welche sich nicht von den bei den Extremitätenknochen zu besprechenden Erkrankungen unterscheiden, aber besser der Untersuchung zugänglich sind.

b) Die Rippen zeigen an ihren Verknöcherungszonen bei rachitischen Kindern beträchtliche, fast kugelige Anschwellungen (geringere nach aussen, stärkere nach innen), welche in ihrer Aufeinanderfolge an den verschiedenen Rippen den sog. rachitischen Rosenkranz (Fig. 61) darstellen. Auf einem Längsschnitte durch die Anschwellung zeigen sich makro- wie mikroskopisch dieselben Veränderungen wie an den Epiphysengrenzen der Röhrenknochen.

Auch an den Rippen findet man, wie am Brustbein cariöse Prozesse, häufig von Entzündungen der Pleura ausgehend, in Bezug auf welche auf das bei den Extremitäten Gesagte verwiesen wird.

Sehr leicht kann man sich von den Rippen zur mikroskopischen Untersuchung (bei Leukämie, Anämie etc.) Marksaft verschaffen, indem man ein Stück Rippe im Schraubstock so lange quetscht, bis der röthliche Saft an dem einen Schnittende hervortritt.

Die Rippenknorpel erleiden sehr regelmässig Altersveränderungen, welche sich leicht an frischen Schnittpräparaten mikroskopisch untersuchen lassen.

Schon ziemlich früh nimmt der Knorpel eine bräunliche Färbung

an, die durch eine feinkörnige Trübung des Grundgewebes bedingt ist und die immer dunkler wird. Die Knorpelzellen sind von einer dicken, oft deutlich mehrschichtigen Kapsel umgeben und zeigen vielfach Wucherung. Hie und da erscheinen makroskopisch kleine asbestartig glänzende Stellen, an welchen die Grundsubstanz faserig zerfallen ist, während die Zellen grade hier durch Theilung sich zu grossen, meist langgestreckten Zellhaufen umgebildet haben. Der faserige Zerfall der Grundsubstanz ist der Vorläufer einer schleimigen Erweichung derselben, welche bis zur Höhlenbildung fortschreiten kann. Die letzte Veränderung ist die Verkalkung, welche ebenfalls in kleinen, makroskopisch kreideweiss erscheinenden Herden auftritt, die an ihrer Härte leicht erkannt werden können. Mikroskopisch sieht man kleinste, bei durchfallendem Lichte schwarz, bei auffallendem weiss erscheinende, in Salzsäure sich leicht lösende Kalkkörnchen, welche erst an den Polen der meist länglichen Kapseln auftreten, in höheren Graden der Veränderung aber die ganze Zelle erfüllen. An die Verkalkung, welche besonders in der Nähe von Gefässen, am Knorpelrande und um Markräume herum auftritt, kann sich eine echte Verknöcherung anschliessen. Sehr häufig enthalten die Zellen kleine Fetttropfen, seltener rothgelbe Pigmentklumpen.

c) An die Untersuchung dieser Knochen schliesst man auch noch diejenige des Sternoclaviculargelenkes an, welches häufig durch chronische deformirende Entzündung, öfters auch durch (metastatische) eiterige Entzündung mit Caries der Gelenkenden verändert ist, wovon bei den Extremitätengelenken Ausführlicheres mitgetheilt ist. Endlich kann auch noch die Clavicula, sofern an ihr besondere Veränderungen (Brüche, frische und geheilte, Geschwülste etc.) wahrzunehmen sind, hier mit untersucht werden.

4. Besichtigung der Brusthöhle.

Nachdem das Brustbein entfernt worden ist, wird zunächst

a) der Ausdehnungszustand und das Aussehen der vorliegenden Lungentheile bestimmt. Die normale Lunge verfällt nach der Eröffnung des Thorax der Wirkung ihrer eigenen elastischen Kräfte, d. h. sie zieht sich zusammen, bis diese in den Gleichgewichtszustand gekommen sind. Diese Zusammenziehung kann, abgesehen von einer Verminderung der Elasticität selbst, einmal dadurch verhindert werden, dass die Lungenoberfläche befestigt ist (durch entzündliche Verwachsungen); zweitens dadurch, dass das Gewebe durch Ausfüllung der Alveolen mit festen oder flüssigen Körpern an der Zusammenziehung gehindert wird, und drittens dadurch, dass der Luft die Ausgänge verschlossen sind (Stenosen in Kehlkopf, Trachea etc.). Sehr charakteristisch ist die Ausdehnung der Lungen ad maximum (Hypervolumen Casper's) bei Ertrunkenen und Ersticken. Die Farbe der vorliegenden Lungentheile ist abhängig von dem Pigmentgehalte (Kohle) der-

selben überhaupt, dann von dem Blutgehalte und etwa vorhandenen pathologischen Erzeugnissen.

b) Hierauf wird der Zustand der Pleurahöhlen, besonders ein etwa vorhandener abnormer Inhalt untersucht, in welcher Beziehung auf das bei der Besichtigung der Bauchhöhle Gesagte (S. 190) verwiesen wird. Sind, wie das so unendlich häufig der Fall ist, bindegewebige Verwachsungen zwischen Rippen- und Lungenfell vorhanden, so trennt man sie, wenn sie keine grössere Ausdehnung erreichen oder wenn sie leicht zerreisslich sind, denn es findet sich dann doch oft noch in den hinteren und unteren Partien des Brustfellraumes ein Exsudat. Nur wenn ausgedehntere oder sehr feste straffe Verwachsungen sich finden, dann unterlässt man jede weitere Trennung bis zur Herausnahme der Lungen, welche erst nach derjenigen des Herzens stattfindet. Vorher müssen auch noch die Zustände des Mittelfelles, insbesondere das Verhalten des darin vorhandenen Thymus, sowie die äussere Beschaffenheit der grossen ausserhalb des Herzbeutels gelegenen Gefässe, besonders auch die Füllung der Venen festgestellt werden. (Die Gefässe dürfen jedoch noch nicht eröffnet werden.)

5. Untersuchung des Mittelfelles und seines Inhaltes.

a) In dem **Bindegewebe** des Mittelfelles zeigt sich fast immer ein künstliches, bei dem Abziehen des Brustbeins entstandenes Emphysem, welches seinen Hauptsitz vor dem Herzen hat, während das zuweilen vorkommende, durch Lungenzerreissung entstandene pathologische Emphysem sich mehr in der oberen Hälfte des Mediastinum findet und sich meistens auch weiter in das Halsbindegewebe erstreckt. Hämorrhagien sind in dem Mediastinum, abgesehen von traumatischen, besonders bei Phosphorvergiftung, acuter Leberatrophie etc. fast stets in grosser Zahl vorhanden; eine eiterige Entzündung (Mediastinitis apostematosa) zuweilen fortgeleitet vom Halse aus. In neuerer Zeit haben chronische Entzündungen (Mediastinitis chron. fibrosa), welche fibröse Verdickung, Trübung und weissliche Färbung, sowie Härte des Bindegewebes erzeugen und meistens mit fibröser Pericarditis zusammen vorkommen (Mediastinopericarditis), wegen ihrer Bedeutung für die Herzthätigkeit, die Aufmerksamkeit der Kliniker auf sich gezogen.

b) Die oberen mediastinalen **Lymphknoten** werden sowohl bei Erwachsenen wie besonders bei Kindern verhältnissmässig häufig im Anschluss an Tuberkulose der Lungen tuberkulös und verkäst gefunden, während die unteren häufig an den tuberkulösen und krebsigen Veränderungen am Bauchfell theilnehmen.

c) In Bezug auf den **Thymus** ist zu bemerken, dass derselbe nur bis zum 2. Jahre seine volle Entwicklung zeigt (mittleres Gewicht bei der Geburt 13,75 g, im 2. Jahre 26,2 g), von da an aber zunächst im Wachsthum zurückbleibt, um zur Pubertätszeit allmählig durch Umwand-

lung in Fettgewebe (thymischer Fettkörper) zu verschwinden. In diesem Fett finden sich nicht selten auch bei Erwachsenen noch einzelne Einsprengungen von lymphoidem Gewebe, die ausnahmsweise in der zweiten Hälfte der zwanziger Jahre und selbst viel später noch beträchtlichere Grösse besitzen. Bei todtgeborenen und erstickten Kindern enthält der Thymus oft viele Hämorrhagien; selten sind eiterige Entzündungen, bei deren Diagnosticirung man sich davor zu hüten hat, dass man die aus weichem und schon etwas faulem Thymus austretende trübe Flüssigkeit, welche zuweilen sogar in (postmortalen) Erweichungshöhlen vorhanden ist, nicht für entzündliches Exsudat halte. Abscessähnliche Veränderungen kommen bei angeborener Syphilis vor (Dubois'sche Abscesse), doch handelt es sich dabei nicht um einfache Eiterung, sondern um Störungen in der Rückbildung der epithelialen Bestandtheile des Thymus. Mikroskopisch sieht man Leukocyten in Hohlräumen, welche von mehrfachen Schichten epithelialer Zellen umgeben sind, in deren äussere Lagen lymphoides Gewebe, die einzelnen Epithelzellen auseinanderdrängend, eingedrungen ist. Auch gummöse und käsige tuberkulöse Veränderungen sind beschrieben worden; bei letzteren müssen Verwechslungen mit verkästen anliegenden Lymphknoten vermieden werden.

Fig. 64.



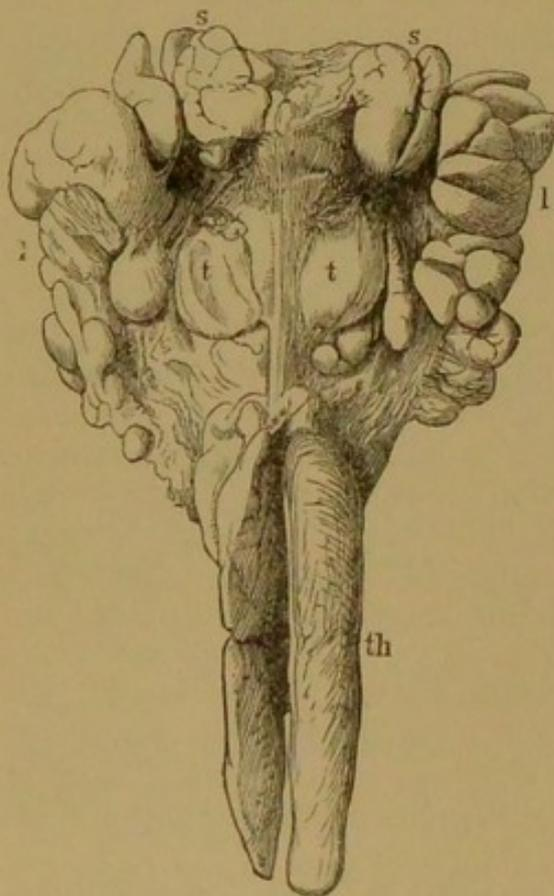

Leukämische Schwellung der Halslymphknoten (l) und des Thymus (th) eines 5jährigen Kindes.
 $\frac{1}{2}$ nat. Gr. Spir.-Präp.

Der Thymus der Länge nach durchschnitten und auseinandergeklappt. s Submaxillares. t Thyroideae.

Auffällig grossen Thymus, vielfach bei gleichzeitiger Grösse und Reichlichkeit der lymphatischen Organe als Zeichen eines Status lymphaticus und mit Anaemie und Rachitis verbunden (Paltauf) hat man wiederholt bei plötzlichem Tod kleiner Kinder gefunden, ebenso bei Laryngospasmus. Gewisse grosse, höckerige, das ganze Mittelfell einnehmende und über das Sternum nach oben ragende Tumoren von lymphknotenähnlicher Beschaffenheit können von dem Thymus ausgehen (Lymphoma s. Lymphosarcoma thymicum). Sie unterscheiden sich von ähnlichen Geschwülsten der mediastinalen Lymphknoten dadurch, dass sie mehr gleichmässige Massen darstellen, während jene aus einzelnen Knoten (den einzelnen Lymphknoten entsprechend) zusammengesetzt sind. Das Auffinden von geschichteten, sogen. Hassall'schen Körperchen in mikroskopischen Präparaten der Geschwülste gibt den sichersten Beweis dafür, dass diese aus dem Thymus hervorgegangen sind.

Uebrigens können sowohl die Lymphknoten wie der Thymus gleichzeitig verändert sein. Eine cystische Umwandlung durch Erweiterung von Lymphräumen kann dabei in beiden Organgruppen vorkommen. Bei der Leukämie treten ähnliche Vergrösserungen auf (Fig. 64).

6. Untersuchung des Herzbeutels.

Zu der nun folgenden Eröffnung des Herzbeutels hebt man in der Mitte seiner vorderen Fläche eine längsverlaufende Falte auf, in deren linke Seite man mit flach gehaltener Klinge einen Einschnitt macht, durch welchen, wie bei der Eröffnung der Bauchhöhle, zwei Finger eingeführt werden, zwischen denen man einen Schnitt nach links und unten und einen zweiten nach rechts und unten bis an das Zwerchfell führt. Dann zieht man die rechte Hälfte des Herzbeutels kräftig nach vorn, um ohne Verletzung des Herzens den Schnitt nach oben zu bis an die Umbeugestelle des Herzbeutels auf die grossen Gefässe verlängern zu können (am besten mit einer Scheere!).

Wenn sich in dem Herzbeutel reichliche Flüssigkeit befindet, ist es besser, dieselbe schon vor Vollendung der letzten Schnitte so viel wie möglich auszuschöpfen, weil sonst zu leicht etwas davon verloren gehen kann, so dass eine genaue quantitative Bestimmung nicht mehr zu ermöglichen ist. Gewöhnlich wird erst nach gänzlicher Eröffnung des Beutels die vorhandene Flüssigkeit, welche normal im Mittel 1 Theelöffel voll beträgt, entfernt, wobei man das Herz an seiner Spitze in die Höhe hebt, weil sich hinter ihm die meiste Flüssigkeit ansammelt. Eine bedeutungslose Vermehrung der Herzbeutelflüssigkeit selbst bis zu 100 ccm tritt bei langdauerndem Todeskampfe ein.

Sollte eine Verwachsung zwischen den beiden Blättern des Herzbeutels bestehen, so kann man dieselbe, wenn sie klein ist, umschneiden, oder man sucht sie vorsichtig zu trennen. Bei ausgedehnten festen Verwachsungen muss man die Eröffnung der Höhlen auf gut Glück vornehmen und nachher den Herzbeutel und das Diaphragma pericardiale mit dem Herzen zusammen herausnehmen.

a. Die Untersuchung des Inhaltes.

In Bezug auf die möglichen Verschiedenheiten des Inhaltes sowie auf die Methoden der mikroskopischen Untersuchung wird auf das bei der Inspection der Bauchhöhle Gesagte (S. 190) verwiesen, nur einige Eigenthümlichkeiten müssen noch erwähnt werden. Die erste ist die, dass die normale Pericardialflüssigkeit zwar keine Fibrinflocken enthält, dass sie aber beim Stehen an der Luft coaguliren kann, woraus man also nicht etwa auf eine entzündliche Veränderung schliessen darf. Blut im Pericardialsacke kann wie in der Bauchhöhle von einer primären Blutung grösserer Gefässe resp. des Herzens selbst oder von einer Blutung aus entzündlich neugebildeten Gefässen herrühren. Im letzten Falle ist das Blut mehr mit der Exsudatflüssigkeit gemischt, während es im ersten Falle zu dicken Klumpen geronnen ist, die oft das Herz mantelartig umgeben (Hämatopericardium). Flüssiges Blut stammt niemals von einer einfachen Hämorrhagie her. Es können solche Hämorrhagien traumatischen Ursprunges sein oder durch spontane Herzrupturen entstehen, worüber dann die weitere Untersuchung Aufschluss geben wird. Eine durch nachweislich pathologische Verhältnisse erzeugte oder über das äusserste normale Maass hinausgehende Ansammlung von wässriger (trans- oder exsudirter) Flüssigkeit wird

als Hydropericardium oder Hydrops pericardii bezeichnet. Bemerkenswerth ist, dass bei allgemeinem Hydrops der Herzbeutel oft auffällig wenig betheiligt ist. Ein Hydrops ex vacuo (infolge von Verkleinerung des Herzens, retrahirender Pleuritis etc.) kommt wohl nicht vor. Die Anwesenheit von Luft oder Gas in der Herzbeutelhöhle bedingt das Pneumopericardium, die Pneumatosi pericardii. Sowohl Durchbrüche schleimhäutiger Kanäle (Magen, Speiseröhre) und der Lunge, als auch jauchige Zersetzungen eines entzündlichen Exsudates können die Ursache dazu abgeben. Fremdkörper verschiedener Art (Nadeln etc.), sowie (selten) grössere Schmarotzer (Cysticerken, Echinokokken, auch Trichinen) sind gelegentlich gefunden worden.

b. Die Erkrankungen des Herzbeutels.

Unter den Erkrankungen des Herzbeutels sind die wichtigsten

1. die Entzündungen. Die einfachen fibrinösen sind bald solche mit geringer trockener Exsudation (Pericarditis fibrinosa sicca), bald solche mit reichlichem serofibrinösem Exsudate (Peri-

Fig. 65.

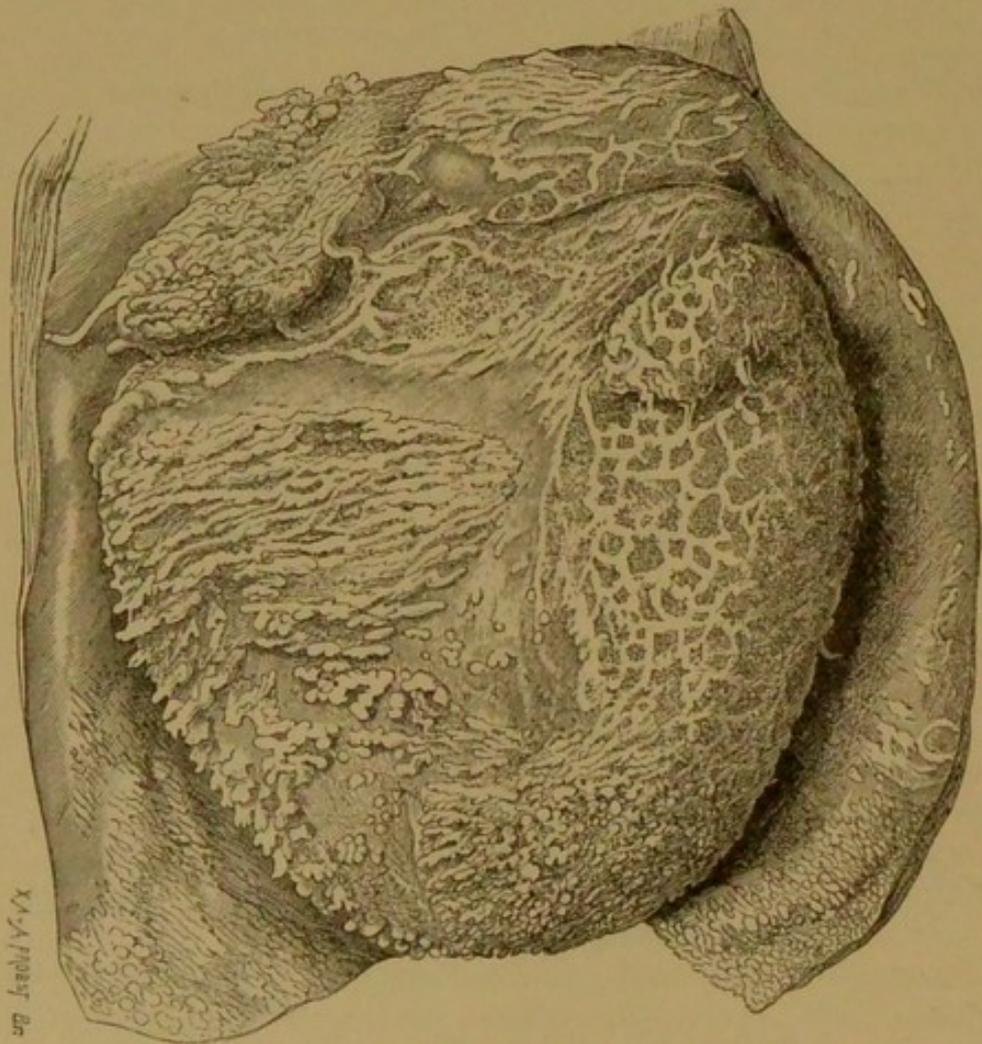

Fibrinöse Pericarditis, frisches Präparat. Nat. Gr.

Herzbeutel aufgeschnitten und zurückgeschlagen. Verschiedene Gestaltung der Fibrinauflagerungen.

carditis serofibrinosa). Die letzten sind leicht zu erkennen, dagegen jene ersten, welche man als Anfänge entzündlicher Vorgänge grade am Pericardium verhältnissmässig häufig zu sehen bekommt, oft um so schwerer. Sie werden in der Regel zunächst angezeigt durch die starke Röthung des Herzbeutels (entzündliche Hyperämie), welche in der Nähe des Sulcus circularis am stärksten ist, wo man auch oft kleine Blutungen findet; dann aber ist sehr kennzeichnend die Trübung und der matte Glanz der sonst spiegelnden Fläche, welcher besonders deutlich bei schräger Beleuchtung hervortritt, nachdem man, um die etwa vorhandene, Unebenheiten ausgleichende Flüssigkeit zu entfernen, mit einer trockenen Messerklinge, dem Daumenballen u. ä. die Oberfläche abgetrocknet hat.

Fig. 66.



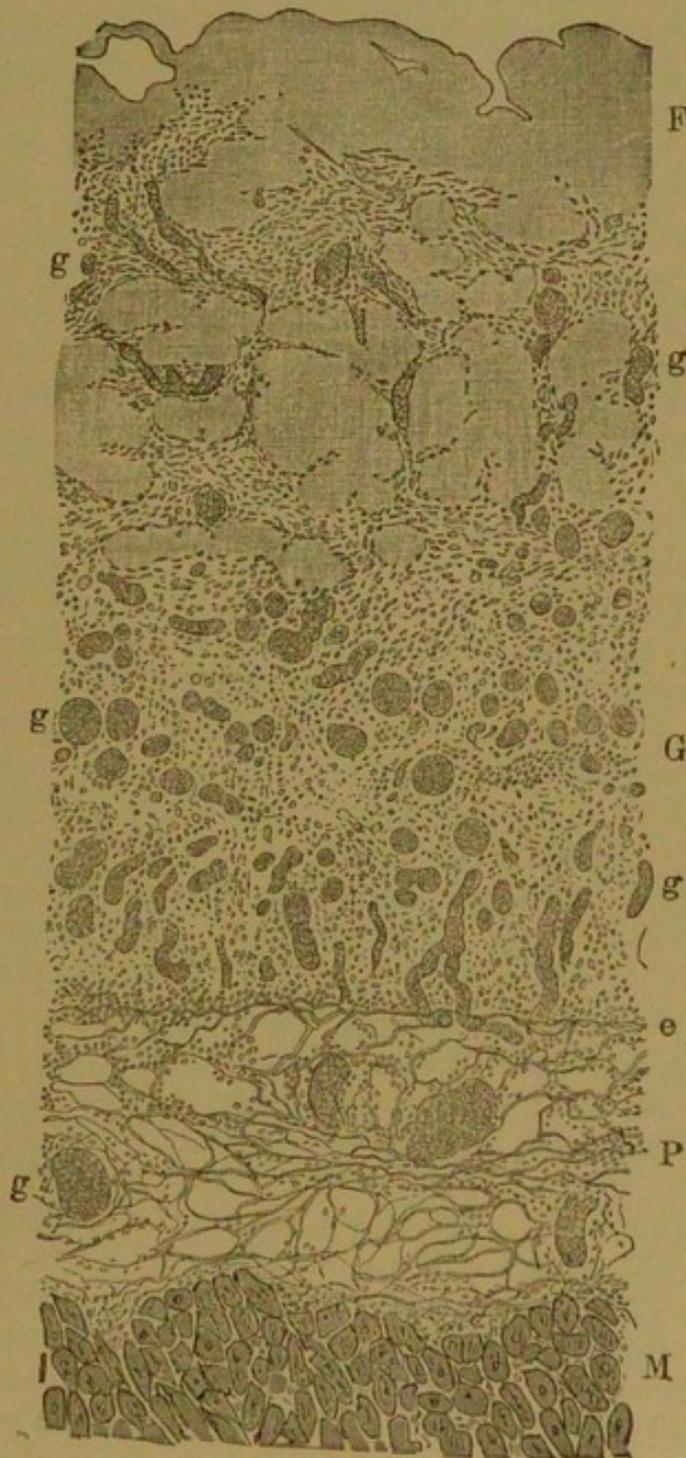

Fibrinös-productive Pericarditis; Pikrolithioncarmin.
Schw. Vergr.

Die fibrinöse Pericarditis ist meistens nicht rein fibrinös sondern mit einer Neubildung eines gefässhaltigen Granula-

M Herzmuskulatur. P altes Pericardium, dessen Grenze durch dichte elastische Fasernetze (e) angezeigt wird. G neugebildete Granulationsschicht, deren Gefässe (g) prall mit Blut gefüllt sind. F Fibrin, zum Theil von dem Granulationsgewebe durchwachsen.

tionsgewebes (*Pericarditis productiva*) verbunden, welches sich schon mit blossem Auge auf senkrechten Durchschnitten des Pericards als eine einen bis mehrere Millimeter dicke röthliche weiche Schicht zwischen dem alten Pericard und der Fibrinlage erkennen lässt. Mikroskopisch (Fig. 66) zeigt diese Schicht das typische Bild des jungen Bindegewebes (zahlreiche Zellen, darunter grössere, häufig spindelförmige, mit grossem Kern versehene [Fibroblasten], dazwischen feine Bindegewebssäden und zahlreiche verhältnissmässig weite Gefässe mit dünner, deutlich zelliger Wand). Die Gefässe gehen aus denjenigen des alten Pericardiums, welches leicht an seinem Gehalt an regelmässig angeordneten elastischen Fasern erkannt werden kann und gleichfalls eine zellige Infiltration zeigt, hervor. An der Oberfläche des Granulationsgewebes sieht man dieses in unregelmässiger Weise in die Fibrinmassen eindringen, so dass häufig kleine Fibrinhäufchen ganz von der Hauptmasse abgetrennt und von dem Granulationsgewebe umwachsen sind. Zuweilen zeigt sich zwischen alter Haut und neugebildetem Gewebe hie und da noch ein schmaler Spalt, der mit einem Rest des (vergrösserten) Pericardialepithels ausgekleidet ist. In älteren Fällen können die tieferen Schichten des neugebildeten Gewebes feine, ebenfalls neugebildete elastische Fasern enthalten.

Eiterige Entzündungen (*Pericarditis suppurativa*) sind seltener und wenn sie nicht von Traumen oder aus der Fortleitung von einer *Mediastinitis suppurativa*, *Caries costarum*, *Gangraena pulmonum* etc., in welchen Fällen sie oft einen jauchigen Charakter haben, abgeleitet werden können, erwecken sie immer den Verdacht, durch (meistens metastatische) Abscesse hervorgerufen worden zu sein. Häufig wird man bei den Fällen der ersten Art an dem äusseren Blatte, bei den anderen an dem inneren (Epicard) aus einer partiellen stärkeren Veränderung, besonders Necrose, den Ort, von wo die Entzündung ausging, erschliessen können. Uebrigens ist es sehr häufig, dass die durch Fortleitung entstandene septische *Pericarditis* zunächst einen mehr fibrinösen Charakter besitzt; das Fibrin kann der Bindegewebsschicht aufsitzen, oft aber sind in grosser Ausdehnung die dann vergrösserten Epithelzellen zwischen beiden noch erhalten. Bei länger bestehender eitriger *Pericarditis* sieht man meistens in ähnlicher Weise, wie es soeben von der fibrinösen angegeben wurde, eine Granulationsneubildung auf dem Pericard sitzen, welche grade hierbei oft eine sehr beträchtliche Dicke besitzt.

Hämorrhagische Beschaffenheit der Exsudate (*Pericarditis haemorrhagica*) ist immer das Zeichen einer schweren, meist tuberculösen Affection.

Auf dem sonst dünnen und vollkommen durchscheinenden Pericardium finden sich, besonders gern über dem *Conus arteriosus pulmonalis*, in sehr vielen Fällen und ohne dass ihnen eine besondere Wichtigkeit zukäme, beschränktere oder ausgedehntere Verdickungen, verbunden mit milchiger Trübung (Sehnenflecke), welche theilweise sicher als die Erzeugnisse umschriebener productiver Entzündungen, theilweise aber wohl nur als einfache Hyperplasien zu betrachten sind. Zuweilen bestehen gerade an diesen Stellen als Ueberbleibsel früherer Entzündungen bindegewebige Verwachsungen zwischen seitlichem

und innerem Blatte des Herzbeutels, freilich bei weitem viel seltener, als das bei der Pleura der Fall ist. Auch auf grössere Strecken ausgedehnte und selbst völlige Verwachsungen (Synechien) der Herzbeutelblätter mit theilweisem oder vollständigem Verschluss (Obliteration) der Höhle kommen vor; man muss in solchen Fällen auf die Ablösung häufig verzichten. Ein vor der Verwachsung vorhandenes fibrinöses oder eiteriges Exsudat kann spurlos durch Zerfall und Resorption verschwinden; zuweilen aber dickt es sich stellenweise ein, verkäst und verkalkt, so dass man nun zwischen den alten Verwachsungen käsige-kalkige, kreidige oder auch ganz knochenartige Herde eingesprenkt findet.

Diese Verdickungen und Verwachsungen (Pericarditis fibrosa, adhaesiva) sind aus der vorher geschilderten granulirenden produktiven Entzündung hervorgegangen, indem das Granulationsgewebe wie bei der Vernarbung einer Hautwunde immer mehr faserig wurde und sich schliesslich in fast rein fibröses Gewebe umwandelte. Waren vor dieser Umwandlung die von beiden Herzbeutelblättern ausgehenden Granulationsmassen zusammengeflossen — dem Zusammenfluss geht

immer eine Verklebung durch die auf den Granulationen liegenden fibrinösen Massen voraus — so entstehen die Verwachsungen, zwischen welchen man auch mikroskopisch zunächst noch Reste des Exsudats in Gestalt von Fibrin Klümpchen auffinden kann (Fig. 67), waren sie durch flüssiges Exsudat getrennt oder

wurden die Verklebungen durch die Herzbewegungen wieder zerrissen, so tritt nur eine Verdickung der Herzbeutelblätter ein.

Kleine hellgraue, knotenförmige Verdickungen sitzen nicht selten im Verlaufe der epicardialen Gefässe, besonders der Arterien, deren Wand dann auch mikroskopische Veränderungen (besonders Schwund der elastischen Elemente der Media) zeigt.

2. Selten findet man neben jenen Ueberresten alter Exsudate grössere käsige tuberkulöse Knoten, häufiger dagegen miliare Tuberkel, welche gern in den neugebildeten Bindegewebsmassen selbst sitzen (Pericarditis fibrosa tuberculosa). Es kommen jedoch auch bei allgemeiner Tuberkulose Tuberkel ohne Entzündung vor (Tuberculosis

Fig. 67.



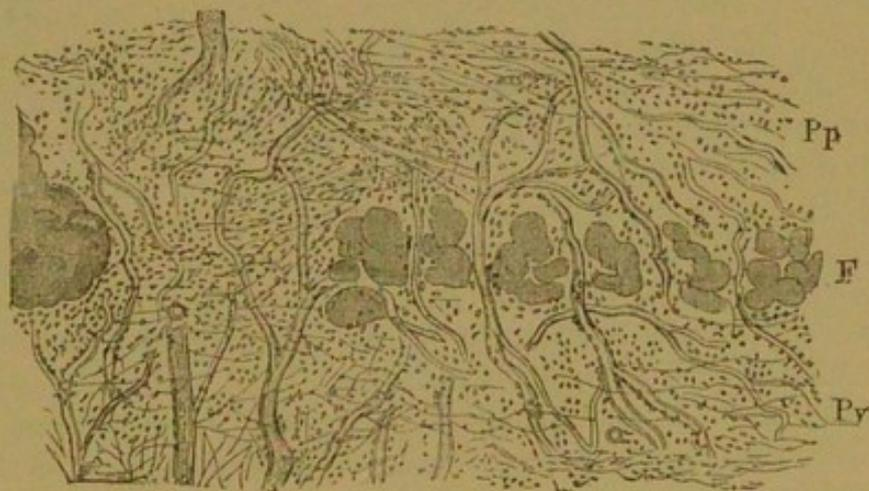

Adhäsive Pericarditis. Schw. Vergr.

Die Granulationsmassen des Pericardium parietale (Pp) und des Pericardium viscerale (Pv) sind bereits theilweise zusammengeflossen, ihre Gefässe in Verbindung getreten, nur noch einzelne Reste von Fibrin (F) dazwischen.

pericardii), die dann gern längs der Gefässe aufgereiht erscheinen (nicht mit den eben erwähnten Knötchen zu verwechseln!), während sie andererseits auch wieder mit fibrinöser hämorrhagischer und produktiver Entzündung verbunden sein können (Pericarditis fibrino-haemorrhagica et productiva tuberculosa). Da sie in diesen Fällen gänzlich durch die Fibrinschwarten dem Auge entzogen werden können, so darf man nie unterlassen, diese an verschiedenen Stellen zu entfernen, um den Zustand des darunterliegenden Pericardiums beobachten zu können. Besonders bemerkenswerth ist das Vorkommen tuberkulöser Pericarditiden bei älteren Leuten, bei denen man einen für eine Infection verantwortlich zu machenden Käseherd vermisst. Sehr selten sind tuberkulöse Geschwüre des Pericards. Auch gummöse adhäsive Entzündungen kommen, wenngleich nur selten, vor.

3. Als seltenere Befunde sind metastatische Geschwulstknötchen (Carcinome, Sarcome etc.) des Pericardiums zu nennen.

4. Sehr selten kommen angeborene totale oder partielle Defekte des äusseren Herzbeutelblattes (mit Einschluss der äusseren fibrösen Schicht) vor.

c. Veränderungen des subpericardialen Fettgewebes.

Das subpericardiale Fettgewebe unterliegt zahlreichen quantitativen Schwankungen, die nicht immer mit denen des Panniculus übereinstimmen. Bei cachectischen Zuständen zeigt es oft eine bemerkenswerthe Umwandlung in eine weiche, durchscheinende, gallertige Masse, die auf Essigsäurezusatz sich weisslich trübt und mikroskopisch (flache Scheerenschnittchen) aus einer hellen, von feinen Fasern durchzogenen, Mucinreaction gebenden Grundsubstanz und grossen, entweder noch Fetttröpfchen oder seröse Flüssigkeit einschliessenden Zellen besteht (schleimige Metamorphose, gallertige Atrophie). Zuweilen finden sich besonders in der Nähe der Herzspitze kleine Lipome. Gerichtsärztlich von besonderer Wichtigkeit sind die kleinen, vorzugsweise an der Basis der hinteren Wand sitzenden Blutungen im subpericardialen Gewebe, die subpericardialen Ecchymosen, wie sie so häufig beim Erstickungstod, vor allem bei Neugeborenen sich zeigen.

7. Untersuchung des Herzens.

a. Aeussere Untersuchung.

Bei der Prüfung des Herzens ist seine Lage, Grösse und Gestalt, die Füllung der Kranzgefässe und der einzelnen Herzabschnitte (Vorhöfe und Kammern), seine Farbe und Consistenz (Contractionszustand) zu bestimmen, bevor irgend ein Schnitt in dasselbe gemacht oder es gar aus dem Körper entfernt wird.

1. Die Lage des Herzens kann im Ganzen verändert sein (Ver-

schiebung durch Pleuritis etc.) oder es kann durch Vergrößerung des Herzens selbst seine Grenze sich verschoben haben, in welcher Beziehung der Stand der Herzspitze besonders wichtig ist. Sie reicht nicht selten bis zur Axillarlinie hin.

2. Für die Beurtheilung der Grösse des Herzens gibt die etwa gleichgrosse rechte Faust der Leiche einen gewissen Anhaltspunkt. Die genaueren Maasse betragen zwischen dem 20. und 60. Jahre nach Bizot im Mittel: Länge 85—90 mm beim Manne, 80—85 bei der Frau, Breite 92—105 resp. 85—92, Dicke 35—36 resp. 30—35. Verkleinerungen, manchmal in excessiver Weise, bei allen cachectischen Krankheiten, sowie oft bei chronischer Pericarditis mit reichlichem Exsudate; Vergrößerungen sowohl bei Erkrankungen des Herzens selbst, als auch anderer Organe, Lungen, Nieren, Aorta etc.; im zweiten Falle meistens partiell.

3. Die Gestalt wird am meisten durch vorwiegende Vergrößerung einer Seite verändert. Eine Vergrößerung des linken Ventrikels be-

dingt eine mehr lange und relativ schmale spitz kegelförmige oder auch walzenförmige Gestalt (Fig. 68), diejenige des rechten Ventrikels bewirkt vorzugsweise eine Verbreiterung. Für die Beurtheilung der Grösse dieses Ventrikels hat man einen guten Anhaltspunkt in der Gestaltung der Herzspitze (Fig. 69), welche normal nur vom linken Ventrikel gebildet wird, so dass eine Betheiligung des rechten an ihrer Bildung immer einen Schluss auf Vergrößerung desselben erlaubt. — Als angeborene Gestaltsveränderung kommt zuweilen ein flacherer oder tieferer Einschnitt zwischen den Spitzen beider Kammern zur Beobachtung — eine Andeutung der Entwicklung des Herzens aus zwei getrennten Abschnitten.

Fig. 68.



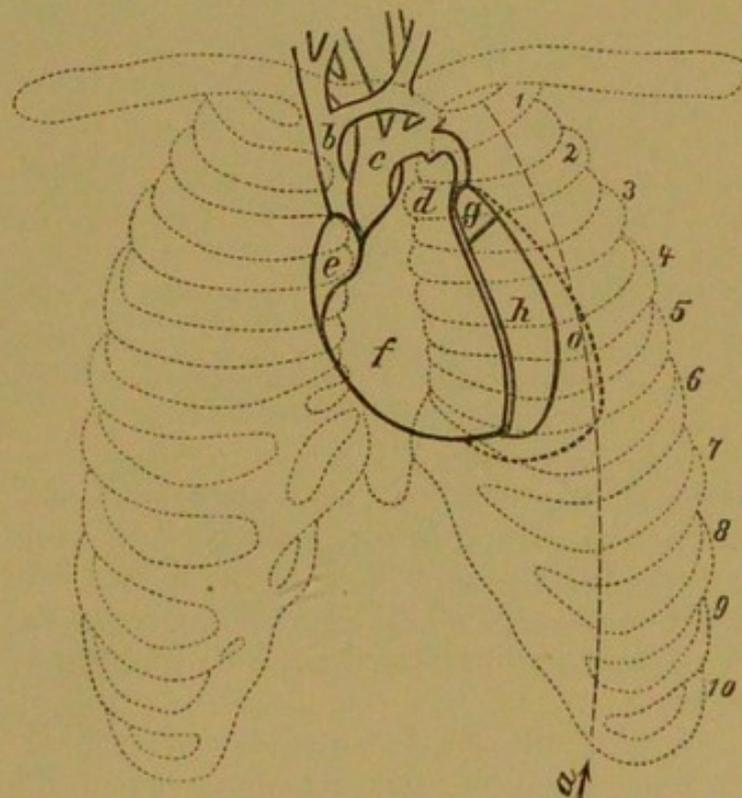

Vergrößerung des linken Ventrikels. Schematische Darstellung der Gestalt- und Lageveränderung des Herzens, nach Rindfleisch.

a Mamillarlinie, b obere Hohlvene, c Aorta, d Bulbus der Art. pulm., e rechter Vorhof, f rechter Ventrikel, g linker Vorhof, h linker Ventrikel, o der vergrößerte linke Ventrikel, 1—10 Rippen.

4. Die Farbe der Herzoberfläche ist wesentlich von dem Zustande des Epicards und des Fettgewebes unter demselben bedingt.

Die Vorhöfe haben besonders bei starker Füllung eine dunkelblaue Färbung, die Kammerfarbe hängt von den Zuständen der Muskulatur ab, worüber bei dieser Ausführlicheres.

Fig. 69.



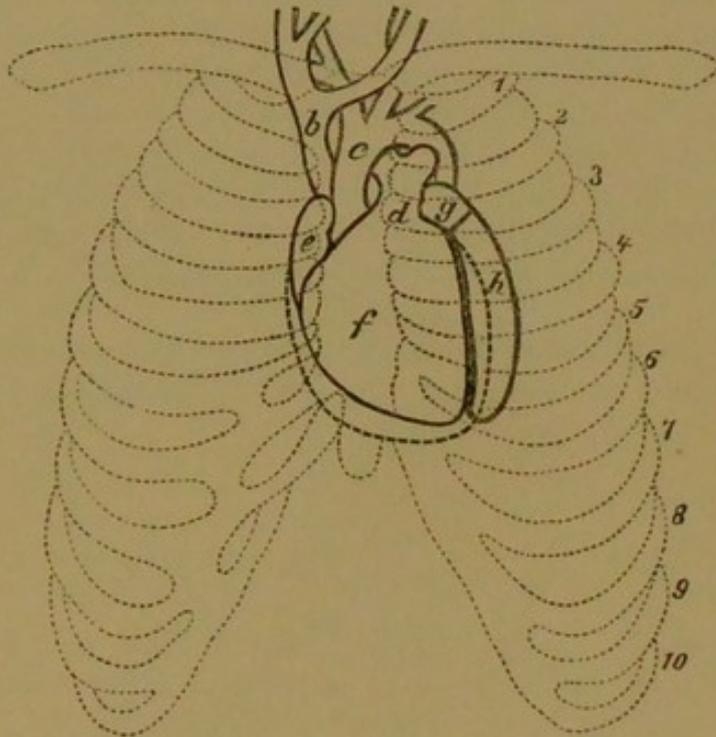

Vergrößerung des rechten Ventrikels. Schematische Darstellung der Gestalt- und Lageveränderung des Herzens, nach Rindfleisch.

b—h, 1—10 wie in der vorigen Figur; die Contouren des vergrößerten rechten Ventrikels sind durch punktirte Linien angedeutet.

Vorhof (Erstickung etc.) hin, wenn sie nicht auf die hintere Fläche beschränkt ist (Hypostase); sehr geringe Füllung wird ausser durch allgemeine Anämie zuweilen auch durch Verkalkung oder Endarteriitis der Coronararterien herbeigeführt, welche Veränderungen sich oft schon von aussen an der Starrheit, Härte und weissgelben Färbung erkennen lassen.

7. Auf die Füllung der einzelnen Herzabschnitte kann man aus dem Verhalten der Wandung einen Rückschluss machen. Wenn diese abgeplattet oder gar vertieft (ingesunken) ist, dann ist nur geringer Inhalt zu erwarten, während umgekehrt eine Vorwölbung, besonders in Verbindung mit starker Spannung, auf reiche Füllung schliessen lässt. Ueberfüllung des rechten Herzens bei allen Erstickungsarten; Ueberfüllung im linken Ventrikel bei Tod durch Herzparalyse (Zustand höchster Diastole).

Um die Menge des in den einzelnen Abschnitten des Herzens vorhandenen Blutes nach Maass und Beschaffenheit genau bestimmen zu können, müssen dieselben eröffnet werden, so lange das Herz noch in seinem natürlichen Zusammenhange sich befindet.

5. Die Consistenz der verschiedenen Abschnitte ist wesentlich bedingt von dem Contractionszustand der Muskulatur, dann aber auch von der Menge und Beschaffenheit des Inhalts. Bei einfacher Contraction ist nichts von einer Höhle zu fühlen, während man bei bloss praller Füllung den Inhalt immer etwas wegdrücken kann.

6. Bei den Kranzgefässen ist die Unterscheidung zwischen Arterien und Venen durch die relative Dicke der Wandungen und durch den Verlauf leicht zu machen. Starke Füllung besonders der grösseren Venen deutet immer auf ein Hinderniss des Blutabflusses aus dem rechten

b. Eröffnung des Herzens in der Leiche.

Zur Eröffnung der rechten Seite des Herzens (Fig. 70) dreht man dasselbe mit der rechten Hand so um seine Längsachse, dass die scharfe rechte Kante direkt nach vorn liegt. Darauf bringt man die linke Hand so unter seine hintere Fläche,

Fig. 70.



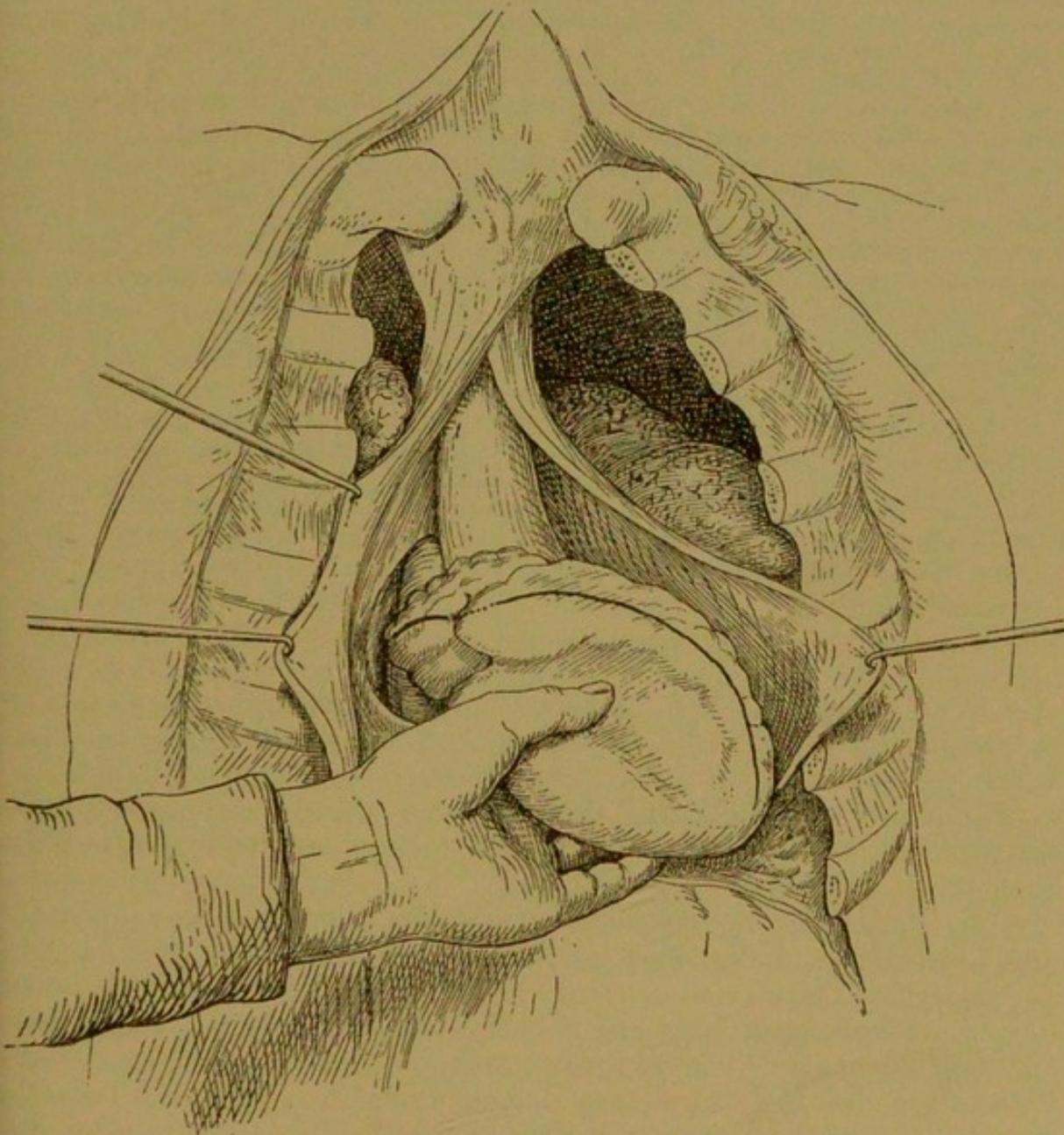

Haltung der linken Hand zur Eröffnung des rechten Herzens. Am Herzen bezeichnet der schwarze Strich die Schnittrichtung; da wo dieser punktiert erscheint, wird der Schnitt unterbrochen.

dass der Zeigefinger an den Sulcus circularis zu liegen kommt, während der Daumen etwas nach hinten von der scharfen rechten Kante der rechten Kammer seine Stelle findet. Indem man nun das Herz etwas nach links und unten zieht und zugleich über den linken Zeigefinger herüberspannt, bringt man die Einmündungsstellen der beiden Hohlvenen zum Vorschein, zwischen denen der Vorhofschnitt beginnen muss. Derselbe wird bis zum Sulcus circularis weiter geführt, dann wird, um das venöse

Ostium zu schonen, der Schnitt in der Ausdehnung von etwa 1 cm ausgesetzt, um endlich in derselben Richtung an der erwähnten Kante der rechten Kammer weiterzugehen — auf dieser Seite nicht bis zur Spitze, da die rechte Kammer normaler Weise nicht bis zur Herzspitze reicht. Die rechte Hand fasst nun die Herzspitze, während die linke den Inhalt des Vorhofs, dann denjenigen der Kammer herausbefördert. Nachdem derselbe untersucht ist, führt man vom Vorhof aus zwei Finger der linken Hand in das Ostium venosum dextrum, welches so weit sein soll, dass man zwischen die auseinandergespreizten Finger einer mittelstarken Männerhand von der Kammer her noch einen dritten einfügen kann. Darauf fasst man die linke Kammer mit der linken Hand so, dass die Herzspitze in die Falte zwischen Daumen und Zeigefinger, ersterer an die Hinterfläche, letzterer an die Vorderfläche zu liegen kommt, oder man legt das Herz so in die Hohlhand, dass der Daumen an der vorderen, die übrigen Finger an der hinteren Fläche liegen, zieht nach rechts und unten und schneidet hinter dem Herzohr auf der oberen der nun deutlich hervortretenden linken Lungenvenen in den Vorhof hinein. Am Sulcus setzt man wieder ab und fährt am linken Rande der Kammer weiter, wie rechts, nur dass hier der Schnitt bis zur Spitze geführt werden muss. Es folgt ebenfalls wieder die Untersuchung des Inhalts der Höhlen, wobei die linke Hand in derselben Stellung verbleibt, dann die Prüfung (gegebenen Falls nach Lösung der Todtenstarre) der Weite des Ostium venosum sinistrum, in welches man bequem zwei Finger soll einführen können. Das Einführen der Finger in das Ostium muss indessen, besonders auf dieser linken Seite, sehr vorsichtig geschehen, damit man dabei nicht etwa vorhandene thrombotische Auflagerungen abreisse. Hat man Grund zu der Erwartung, dass frische endocardiale Veränderungen vorliegen, so kann man diese Prüfung auch ganz unterlassen.

In Fällen von Vergrösserung des Herzens empfiehlt es sich, zuerst einen Horizontalschnitt mitten durch beide Herzkammern zu machen, weil man dann am besten den Füllungsgrad jeder einzelnen feststellen und vor allem das Verhalten der Höhlen und die Lage wie Dicke der Scheidewand übersichtlich erkennen kann. Die übrigen Schnitte werden nun bis zu diesem, bzw. von diesem Schnitte aus gemacht, so dass die Herzspitze unverändert bleibt.

c. Untersuchung des Blutes.

Die Veränderungen, welche das Blut erfährt, sind theils makroskopische, theils mikroskopische; zum Theil beruhen sie auf Veränderungen der normalen Blutbestandtheile, sei es in quantitativer, sei es in qualitativer Richtung, theils auf abnormen Beimengungen verschiedener Art. Die letzten sind in der Regel nur mikroskopisch erkennbar.

1. Dem grössten Wechsel unterworfen sind die Gerinnungserscheinungen, indem sich alle Uebergänge finden vom ganz flüssigen ungeronnenen Blute bis zu dem festesten und derbsten, der rothen Blutkörperchen fast ganz entbehrenden Fibringerinnsel (Herzpolypen). Die festen, reinen Fibringerinnsel, besonders wenn sie an den Wandungen des Herzens sitzen, deuten darauf hin, dass der Tod sehr langsam eingetreten, resp. die Herzthätigkeit allmählich erlahmt ist, so dass die farblosen Blutkörperchen (vielleicht in Verbindung mit den Blutplättchen) in immer grösserer Menge kleben blieben und Fibrin bildeten, während die rothen Blutkörperchen immer noch durch die geringe Herzthätigkeit weiter bewegt wurden. Unabhängig von langer Agone finden sich aber fibrinreiche Gerinnsel bei Vermehrung der Fibringeneratoren (Leukocyten, Blutplättchen), wie sie z. B. bei akut entzündlichen Processen sich einstellt. In diesen Fällen sitzen aber die Fibrinmassen nicht wie bei jenen so fast ausschliesslich an den Wan-

dungen, sondern sämtliche Gerinnsel sind fibrinreich. Uebrigens bestehen auch schon bei ganz normalem Blute und ganz normaler Gerinnung desselben Verschiedenheiten in dem Fibringehalte der einzelnen Gerinnsel; so ist z. B. das in dem Conus arteriosus der rechten Kammer und im Anfangstheile der Pulmonalis steckende Gerinnsel fast stets sehr fibrinreich. Wenn die festen Gerinnsel umfangreich sind, so entstehen oft vollkommene Abgüsse der Unebenheiten der Wandungen, z. B. der Semilunarklappentaschen, der Zwischenräume der Musculi pectinati etc.

Die mangelhafte oder fehlende Gerinnbarkeit des Blutes kann sowohl von Verminderung der Fibringeneratoren (Hypinose), z. B. bei hydropischer Blutbeschaffenheit, als auch von einer Verhinderung der Gerinnung durch gewisse Stoffe herrühren, unter denen die Kohlensäure die erste Stelle einnimmt. Alle Vorgänge, welche zu einer Ueberladung des Blutes mit Kohlensäure führen, vermindern oder verhindern die Gerinnbarkeit des Blutes, also alle mit schliesslicher Erstickung endenden Krankheiten, sowie die direkte Tödtung durch Verschluss der Luftwege von aussen. Aehnliche Folge haben Vergiftungen mit anderen Gasen (Grubengas, meist auch Kohlenoxyd etc.), sowie viele Infectionen, besonders ichorrhämische.

2. Das Blut wird sich bei Kohlensäureüberladung ausser durch die mangelnde oder schlechte Gerinnung auch noch durch seine dunkle Farbe auszeichnen, wengleich ja der Unterschied zwischen arteriellem und venösem Blute je später nach dem Tode untersucht wird, um so mehr überhaupt verschwunden ist, so dass auch die Pulmonalvenen dunkles (also venöses) Blut enthalten. Weitere Veränderung der Blutfarbe wird bedingt durch Verbindung des Hämoglobins mit Kohlenoxyd bei der Kohlenoxydgasvergiftung; es erhält dadurch eine helle kirschrothe Färbung; eine bräunliche Färbung wird durch Methämoglobin (bei Vergiftung mit Kali chloricum, mit Morcheln etc.) bewirkt.

Sehr beträchtliche Veränderungen in der Farbe ruft natürlich auch die Fäulniss hervor. Indem der Farbstoff die festen Theile verlässt und in das Serum übergeht, erhält die Farbe etwas Verwaschenes, Schmutziges und wenn man solches Blut ruhig stehen lässt, wird die Bildung einer oberflächlichen klaren Serumschicht, wie sie bei normalem Blute stets erscheint, ausbleiben. Mikroskopisch sieht man dann auch nur noch die entfärbten als blasse kugelige Körperchen erscheinenden Stromata der rothen Blutscheiben (sog. Schatten) in einer gelblich-grünen Flüssigkeit schwimmen.

3. Weitere Veränderungen seines Aussehens erleidet das Blut durch Störungen des relativen quantitativen Verhältnisses der Blutkörperchen und des Serums einerseits, der rothen und farblosen Blutkörperchen andererseits, wobei diese zum Theil auch qualitative Veränderungen darbieten. Durch Verlust an Serum (Anhydrämie) wird das Blut dickflüssig, selbst theerartig (z. B. bei Cholera); durch Vermehrung desselben erhält es eine wässrige Beschaffenheit (Hydrämie, bei Herz-, Nieren-, Lungen- und Leberleiden). Ist die Vermehrung eine absolute, ist also die Blutmenge überhaupt vermehrt, so nennt

man das eine hydrämische Plethora oder Pl. serosa, bei einer einfachen Hydrämie ist die Vermehrung nur eine relative, hervorgerufen durch eine Verminderung der Blutkörperchen (Oligocythämie), entweder beider Formen oder der rothen allein. In beiden Fällen sieht das Blut auffallend hell aus. Den höchsten Grad von Verminderung der Blutkörperchen findet man bei der sogenannten perniciosösen Anämie, wo das Blut an manchen Stellen aus kaum gefärbtem Plasma bestehen kann. Zu einer genauen Feststellung des Grades der Abnahme der Blutkörperchen (norm. im Cubikmillimeter 4—5 Millionen, Abnahme bis 0,5 Millionen) sowie zur Erkennung geringerer Abnahme genügt die einfache Betrachtung oder mikroskopische Untersuchung nicht, dazu ist eine genaue Zählung mittelst eigens zu diesem Zwecke construirter Apparate nothwendig. Da nach dem Tode die Vertheilung der körperlichen Elemente eine ungleichmässige ist, so kann die Untersuchung des Leichenblutes in dieser Beziehung nur sehr unvollkommene Resultate geben.

Die rothen Blutkörperchen erfahren kaum eine dauernde absolute Vermehrung ihrer Zahl (Polycythaemia rubra), wohl aber können einzelne ungewöhnlich gross sein (Megalo-, Makrocyten, in oligämischem Blute, bei acuter Bleivergiftung etc.), wobei aber ihr Hämoglobingehalt sogar abgenommen haben kann (Chlorose), eine Veränderung, welche auch normalgrosse Körperchen erfahren können. Höhere Grade der Hämoglobinabnahme (Oligochromämie, statt 13—14 g Hämoglobin in 100 ccm Blut nur 6—3 g) sind in frischen mikroskopischen Präparaten an der blasseren Färbung der Blutscheiben zu erkennen. Die braune Farbe des Methämoglobins ist gleichfalls an den einzelnen Körperchen wahrnehmbar. Gleichzeitig mit der Abnahme der Zahl der rothen

Blutkörperchen findet man stets in mehr oder weniger hohem Grade auch qualitative Veränderungen (Fig. 71) derselben. Neben normal aussehenden kommen verkleinerte Körperchen vor, sowie rundliche, stark pigmentirte Kügelchen von verschiedener Grösse (Mikrocyten), welche wohl als Zerfallsproducte farbiger Körperchen zu betrachten sind. Ferner findet man in verschiedenster Weise missstaltete, in die Länge gezogene, hantel-, keulenförmige, zackige, durchlöchernte Körperchen (Poikilocyten) und endlich auch kernhaltige rothe Körperchen (embryonale Formen), bei welchen man wieder die Normoblasten mit normaler Grösse von den grösseren Megaloblasten unterschieden hat. Am regelmässigsten und reichlichsten trifft man alle diese Gebilde bei sogenannter essentieller perniciosöser Anämie, aber auch bei acuter Verblutungsoligämie, sowie bei vielen chronischen secundären Oligämien.

Fig. 71.



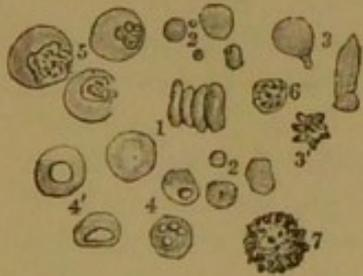

Aus dem Blute eines an Anämie verstorbenen 17jähr. Mädchens.

- 1 normale r. Blutkörperchen, Geldrollenform.
- 2 verschiedene Mikrocyten.
- 3 Poikilocyten.
- 3' zackig geschrumpftes Körp.
- 4 mit Vacuolen versehene Körp.
- 4' pessarienförmige r. Körp.
- 5 verschiedene Formen von kernhaltigen rothen.
- 6 freier Kern.
- 7 verfettete farblose Zelle.

chronischen secundären Oligämien.

Bei den farblosen Blutkörperchen ist umgekehrt, wie bei den rothen, eine Abnahme nur höchst selten vorhanden, während eine Vermehrung derselben in geringem Maasse bei sehr vielen Krankheiten (acut entzündlichen, infectiösen etc.) vorkommt, im höchsten Maasse aber bei der Leukämie (Fig. 72).

Allerdings sind diese beiden Prozesse nicht als lediglich quantitativ verschiedene aufzufassen, denn in jenen ersten Fällen findet man wirklich nur die farblosen Zellen vermehrt (Leukocytose), während bei der Leukämie eine Verminderung der farbigen damit verbunden ist.

In beiden Fällen kann die Vermehrung ganz verschiedenartige Elemente betreffen. Im normalen Blute gibt es nach Ehrlich Zellen mit einem runden, gut färbbaren Kerne, die Lymphocyten, welche je nachdem sie kleiner oder etwas grösser als rothe Blutkörperchen sind, als kleine oder grosse Lymphocyten bezeichnet werden und welche etwa 25 pCt. aller farblosen Blutzellen ausmachen, ferner in geringer Zahl grosse, die rothen Blutkörperchen um das 2—3 fache übertreffende Zellen mit einfachem, wenig färbbarem, bläschenförmigem Kern, wie solche in der Milz und besonders im Knochenmark vorkommen (Myelocyten), weiterhin einzelne grössere Zellen mit verhältnissmässig groben Körnchen im Zellenleib, die sich mit Farbsäuren, besonders Eosin stark färben (acidophile, eosinophile Zellen), dann grosse Zellen mit eingebuchtetem Kern und wechselndem Gehalt des Leibes an kleinen, sogenannten neutrophilen Körnchen, wodurch sie als Uebergangsformen erscheinen zu den die Hauptmenge (ca. 70 pCt.) bildenden mit einem sehr gelappten oder mehreren kleinen, stark färbbaren Kernen versehenen sogenannten polynucleären Leukocyten, deren Leib voll neutrophiler Körnchen steckt. Diese letzten sind vorzugsweise vermehrt bei denjenigen Leukocytosen, welche viele Infectiouskrankheiten (fibrinöse Pneumonie, septische Erkrankungen, Erysipel, acuten Gelenkrheumatismus, Scharlach, Diphtherie etc.) begleiten, die Lymphocyten aber bei Magendarmkatarrh, Syphilis, schwerer Rachitis, Keuchhusten u. s. w., während bei Asthmatikern mit eosinophilen Zellen im Sputum, bei Pemphigus und anderen Hautkrankheiten, bei Trichinose, thierischen Darmparasiten, manchmal auch bei malignen Tumoren eine eosinophile Leukocytose bestehen soll.

Bei der Leukämie treten im allgemeinen die gelapptkernigen Zellen gegen die rundkernigen zurück, doch lassen sich auch hier ver-

Fig. 72.



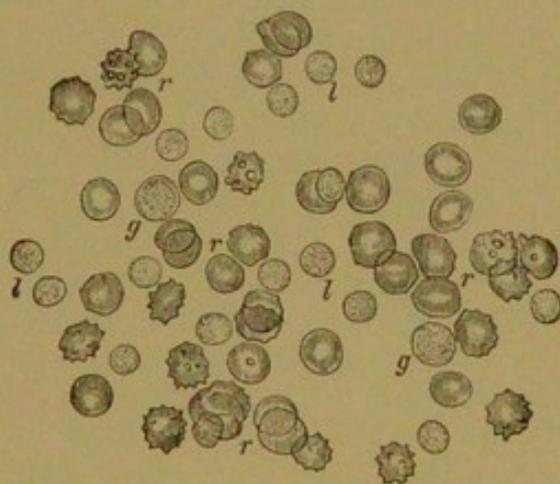

Blut eines Leukämischen durch Einstich in einen Finger gewonnen; frisch in Kochsalz.

r rothe Blutkörperchen, l kleine, g grössere Leukocyten, in dem einen Andeutung des Kernes.

schiedene Formen unterscheiden. Nach Minkowski ist die genuine Leukämie, welche mit starker Milzschwellung und Knochenmarksveränderung verbunden ist, vorzugsweise gekennzeichnet durch die Vermehrung der grossen einkernigen Markzellen (Myelämie, Myelocytenleukämie), unter denen sich auch einzelne Mastzellen befinden, deren Zellkörnchen sich mit basischen Anilinfarben färben (basophile Körner), daneben Vermehrung der eosinophilen Zellen und der polynucleären Leukocyten. Bei jener Form, welche mit Lymphdrüenschwellung beginnt und bei welcher Uebergänge von aleukämischer zu leukämischer Erkrankung vorkommen, sind vor allem die kleinen Lymphocyten vermehrt (lymphatische Leukämie Virchow's, chronische Lymphämie), bei der acuten Leukämie endlich sind alle einkernigen Formen im Gegensatz zu den polynucleären vermehrt.

Neben diesen farblosen Zellen sind meistens auch noch Mikrocyten, kernhaltige rothe Blutkörperchen, sowie farblose Zellen mit Pigment- und Fettkörnchen vorhanden, wie solche sich auch noch bei anderen Erkrankungen, bei Infectionskrankheiten, chronischen Kachexien etc. finden.

Die makroskopische Farbe des leukämischen Leichenblutes ist bei mässiger Veränderung hell himbeerfarben, in den schwersten Fällen aber, besonders hinter der Mündungsstelle des Ductus thoracicus (im rechten Herzen) selbst gelblich, eiterartig. Die rothen Blutkörperchen bilden dann oft nur kleine rothe Streifen zwischen den hellen Gerinnseln. — Eigenthümlich ist oft die Erscheinungsweise der farblosen Körperchen bei der einfachen Leukocytose, indem sie sich zu kleinen Häufchen von Mohnkorn- bis Hirsekorngrösse (selten grösser) vereinigen, welche Tuberkeln täuschend ähnlich sehen können. Am besten sieht man sie an den Gerinnseln aus der Arter. pulmonalis, wo sie bis in die allerfeinsten Aestchen hinein vorkommen.

Bei der mikroskopischen Untersuchung, besonders des Leichenblutes, findet man ausser den besprochenen körperlichen Blutbestandtheilen auch noch viele körnige Massen, frei in der Flüssigkeit oder zu Haufen vereinigt, welche, von Bakterien abgesehen, theils Fett-, theils Eiweisskörnchen sind, die durch Zerfall von Leukocyten entstanden oder auch anderer Herkunft sind, zum grossen Theil aber mit den Blutplättchen zusammenhängen, wenn auch der Antheil derselben noch nicht sicher angegeben werden kann. Bei manchen Affectionen (z. B. Purpura) sollen die Blutplättchen eine starke Vermehrung erfahren.

Die mikroskopische Untersuchung der Blutkörperchenveränderungen kann zunächst am frischen Blut ohne oder mit Zusatz von 0,6 proc. Kochsalzlösung vorgenommen werden, wobei man nur darauf zu achten hat, dass man ja nicht zu viel Blut zu einem Präparat benutzt. Um die Kerne der farblosen Körperchen und damit zugleich diese selbst deutlicher hervortreten zu lassen, lässt man zu den Präparaten etwas Essigsäure zulaufen, welche die rothen Blutkörperchen schnell abblassen macht. Ganz vorzüglich ist die von Ehrlich angegebene Methode, eine recht dünne Schicht Blut in der bekannten Weise auf einem Deckgläschen antrocknen zu lassen, zu erwärmen und darauf zu färben. Die Erwärmung muss bei Blutuntersuchungen etwas länger geschehen als es früher für Bakterienuntersuchungen angegeben wurde, sie geschieht am besten bei 120° C. Sehr schöne Präparate erhält man auch, wenn man Deckglaspräparate lufttrocken werden lässt und 15 Sec.

lang der Einwirkung von Formaldehyddämpfen aussetzt. Man erhält schon eine gute Doppelfärbung, wenn man in concentrirter alkoholischer Lösung von Eosin. purum ca. 2 Min. färbt, ca. 1 Min. lang in reichlichem Wasser hin- und herschwenkt, mit Fliesspapierbüschchen trocknet, 1—2 Min. in conc. wässrigen Methylenblau nachfärbt, wieder gut abspült, trocknet, in Canadabalsam einlegt. Der Nachweis der besonders für die Diagnose der Leukämie gegenüber einfacher Leucocytose wichtigen eosinophilen Zellen kann auch so geschehen, dass man ein Trockenpräparat mit einer Lösung von Eosin in Glycerin einige Minuten färbt, in Wasser abspült, sorgfältig trocknet und in Damar einbettet; die eosinophilen Zellen sind dann roth gefärbt. Ehrlich empfiehlt die 10—12 Stunden auf 120° erhitzten Deckglaspräparate in einer aus je 2,0 g Aurantia, Indulin und Eosin und 30,0 g Glycerin bestehenden (vor dem Gebrauche umzuschüttelnden) Farbe zu färben, nach 1/2 Stunde bis einigen Tagen vorsichtig in Wasser abzuspülen, an der Luft zu trocknen und mit Canadabalsam einzudecken. Die Zellkerne erscheinen dann blau, die eosinophilen Körnchen roth, die rothen Blutkörperchen gelb. Die Ehrlich'sche Triacidlösung (Orange, Säurefuchsin, Methylen grün) bezieht man am besten von Grübler; man färbt die 5—10 Min. erhitzten Deckglaspräparate 5—10 Min. lang, spült in Wasser ab, trocknet, legt in Canadabalsam ein; r. Bk. gelborange, Kerne grünlichblau, eosinophile Körner roth, neutrophile violett. Um Mastzellen zu suchen färbt man erst mit Anilinöl-gentiana, wäscht mit Salzsäure-Alkohol aus und färbt mit Pikrolithioncarmin nach, dann sind die Mastzellenkörner blau, ihre Kerne wie die aller übrigen Zellen roth.

4. Schon in dem Vorhergehenden wurden Veränderungen erwähnt, welche zu der letzten Gruppe der Blutveränderungen, derjenigen durch Beimischung abnormer Gebilde gehören.

a) Von zelligen Elementen sind da zunächst noch jene zu erwähnen, welche man besonders bei den typhösen Krankheiten gefunden hat, allerdings vorzugsweise in dem Milzvenenblute, doch auch zuweilen im peripherischen Stromgebiete, nämlich blutkörperchenhaltige Zellen, wie man sie auch in der Milz, sowie in Lymphknoten und Knochenmark findet (wobei also ein oder mehrere Blutkörperchen oder Theile derselben in farblosen Zellen eingeschlossen sind), sowie von der Wandung der Blutgefäße selbst stammende Zellen (Endothelzellen), die sich dann im Zustande der fettigen Degeneration befinden. Geschwulstzellen werden sich vielleicht in jenen Fällen finden lassen, wo nachgewiesenermaassen durch Embolien die Weiterverbreitung erfolgt (manche Melanosarcome etc.), oder wo weiche Geschwulstmassen in grössere Gefäße (Venen) hineingewachsen sind (z. B. Nierensarcome).

b) Bei der Verunreinigung des Blutes durch Farbstoffe kann es sich um Veränderungen des Hämoglobin handeln. Durch Uebertritt desselben in die Blutflüssigkeit entsteht die Hämoglobinämie, durch Umwandlung desselben zu schwarzen Körnchen innerhalb der rothen Blutkörperchen unter dem Einfluss der *Haemamoeba malariae* die Melanämie, bei welcher die Melaninkörnchen endlich auch in die Blutflüssigkeit (besonders der Milzvene), sowie in farblose Zellen gelangen. Hämatoidinkrystalle finden sich im Blute, sowie in sämtlichen vom Blutfarbstoff durchtränkten Geweben von macerirten Früchten, wodurch eine schon makroskopisch erkennbare gelbe Färbung erzeugt werden kann (Kirrhonose). Sie gleichen vollständig jenen, welche man im Leichenblute bei bestehendem Icterus neonati findet (Fig. 73), oft so massenhaft, dass die speckhäutigen oder die in Wasser tüchtig ausgewaschenen Cruorgerinnsel schon dem blossen Auge eine orangegelbe Färbung darbieten. Mikroskopisch sieht man hauptsächlich

Nadeln, welche aber oft büschel- oder strahlenförmig kleinen rhombischen Krystallen aufsitzen, die ihrerseits wieder gern Leukocyten anhaften. In Leichen Erwachsener kommen solche als Bilirubin bezeichnete Krystalle nur bei acuter gelber Leberatrophie, pernicioser

Fig. 73.



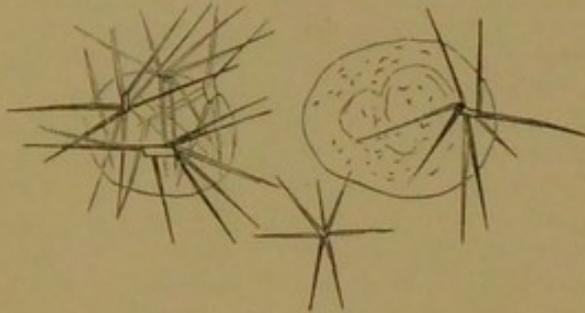

Bilirubinkrystalle im Herzblute bei Icterus neonati. Frisches Präp. Sehr st. Vergr.

Nadelförmige Krystalle in Sternform frei und an farblosen Blutkörperchen, wo sie an rhombischen Tafelchen sich anheften.

Anämie, Pyämie u. a. Krankheiten vor, nicht bei dem gewöhnlichen Icterus, bei welchem der Gallenfarbstoff hauptsächlich in gelöster Form vorhanden ist und so die gallengelbe Färbung der Speckhautgerinnsel bewirkt.

c) Auf einer Aufschwemmung feinsten Fetttröpfchen im Serum beruht der als Chylämie bezeichnete Zustand, bei dem das Serum durch reichliche Beimischung von Chylus eine milchige Trübung zeigt; sie findet sich regelmässig während der Verdauung. Als pathologischer Zu-

stand (Lipämie, Piarämie) kommt diese Verunreinigung bei Diabetes häufig vor. Einzelne, dafür aber z. Th. auch grössere Fetttröpfchen findet man in Fällen von frischer Fettembolie (s. Lungen).

d) Eine Beimischung von Gasbläschen (Pneumathämie), oft in solcher Menge, dass das Blut schaumig erscheint, wird durch die Fäulniss erzeugt, welche besonders bei gewissen septischen Infectionen ungemein schnell eintritt; es gibt Gas erzeugende Bakterien, welche gerade im Blute nach dem Tode sehr schnell wachsen können, so dass dieses Gasbläschen enthalten kann, während im übrigen die Zersetzung der Gewebe noch eine geringfügige ist. Kleinere und grössere Luftblasen in frischem Blute, besonders auch in den Gerinnseln der rechten Herzhöhle und der grossen Gefässe, sind auf während des Lebens erfolgten Lufteintritt in Venen zu beziehen.

e) Im Leichenblute Leukämischer kommen farblose oktaëdrische (Charcot-Neumann'sche) Krystalle vor, deren Hauptfundort das Knochenmark ist.

f) Als die wichtigste Veränderung ist unstreitig die Beimischung von niederen Organismen zu bezeichnen. Es ist nachgewiesen, dass gewisse Formen niederer Organismen schon intra vitam, noch mehr aber post mortem im Blute gewisser Kranken vorhanden sind. Wenn diese Organismen ein charakteristisches, nicht zu verwechselndes Aussehen haben, ist ihre Erkennung keinen wesentlichen Schwierigkeiten unterworfen, sobald man mit den stärksten Vergrösserungen genügend dünne Schichten von Blut oder solches, in welchem die Körperchen durch Essigsäure oder Alkalien zerstört sind, untersucht; allein die Zahl dieser Krankheiten ist eine nur geringe. Wenn man von der Febris recurrens, bei der die während der Anfälle so leicht nachweisbaren und als feinste spiralig gewundene und durch Drehung

in der Richtung ihrer Achse sich fortbewegende Fädchen erscheinenden Spirochaeten (Fig. 74) nach dem Tode nicht immer wieder aufgefunden werden, absieht, so bleibt eigentlich nur der Milzbrand übrig, dessen Bacillen (Fig. 75) relativ grosse, oft zu langen, sich

Fig. 74.



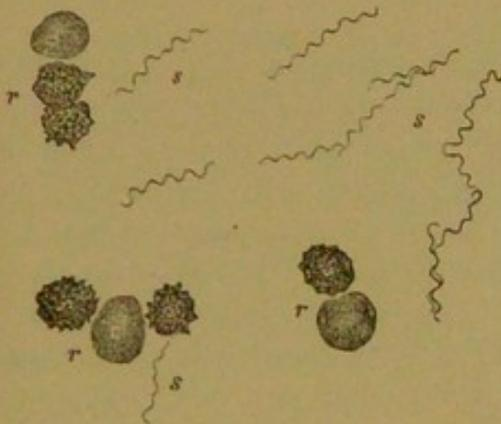

Blut von einem Recurrenskranken. St. Vergr.

r rothe Blutkörperchen, s Spirochaeten. Nach einer Photographie von Koch, Mittheil. aus dem Kaiserl. Gesundheitsamte, Tab. IV, Fig. 20. Die Blutkörperchen und Spirochaeten sind hier etwas näher zusammengedrückt.

Fig. 75.

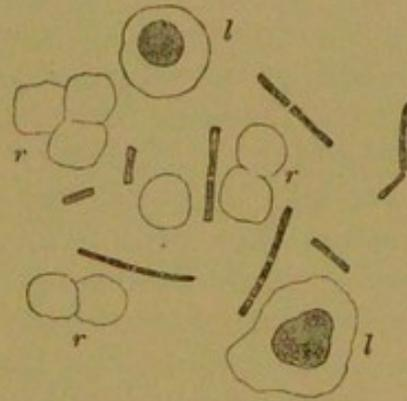

Milzbrandblut, getrocknet, Gentiana. Sehr st. Vergr.

r ganz blass gewordene rothe Blutkörperchen, l Leukocyten mit intensiv gefärbten Kernen, dazwischen Bacillen von verschiedener Länge, zum Theil zu Fäden zusammengelagert.

vielfach verschlingenden Fäden aneinandergereihte Stäbchen, unschwer zu erkennen sind. Dieselben sind nicht in jedem Falle und im einzelnen Falle nicht zu jeder Zeit in gleicher Menge im Blute vorhanden. Am schwierigsten ist die Diagnose und durch frische Blutuntersuchung oft überhaupt nicht festzustellen, wenn es sich um kleine Stäbchen oder um Mikrokokken handelt. Kleinste kugelige Körnchen kommen, wie seit lange bekannt, in jedem normalen Blute und noch mehr in dem Blute aller möglichen Kranken vor, die früher sog. Elementarkörnchen, welche bald als Bruchstücke rother Blutkörperchen (Mikrocyten), bald als solche von farblosen (Zerfallskörperchen), bald als kleinste, aus dem fettigen Zerfalle von Zellen herrührende Fettkügelchen, als Reste von Blutplättchen etc. aufzufassen sein werden, und es ist durchaus unmöglich, selbst mit Zuhülfenahme von einfachen Reagentien, mit Sicherheit diese Körnchen von parasitären zu unterscheiden, besonders, da beide lediglich die bekannte sog. Molecularbewegung zeigen. Etwas anders wird die Sache, wenn die Mikrokokken nicht isolirt, sondern zu kleineren oder grösseren rosenkranz-ähnlichen Kettchen vereinigt sind (Streptokokken, Fig. 76). Wenn auch gelegentlich einmal Fettkügelchen eine ähnliche Erscheinung bieten können, so ist das jedenfalls etwas Ungewöhnliches, zumal Fettkörnchen selten so gleichmässige Grösse besitzen, wie es bei den

Fig. 76.



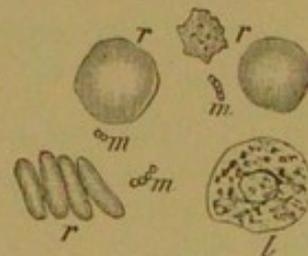

Blut einer septischen Puerpera. Frisch, St. Vergr.

r rothe, l farbloses Blutkörperchen, m Mikrokokkettchen.

Parasiten immer der Fall ist. Wenn man daher aus gleich grossen Kügelehen zusammengesetzte Kettchen findet, so darf man mit um so grösserer Sicherheit die Diagnose auf Mikrokokken stellen, je zahlreicher dieselben vorhanden sind. Am sichersten wird die Diagnose gestellt werden können, wenn sich die Mikrokokken in grossen Haufen angesammelt haben, die durch ihr gleichmässiges Korn und die regelmässige dichte Anordnung der Körnchen nicht leicht mit anderen Dingen verwechselt werden können.

Will man sehr schnell sich von der An- oder Abwesenheit der Parasiten im Blute überzeugen, so untersucht man dasselbe am besten in Essigsäure oder dünner Alkalilauge, worin sowohl die rothen Blutkörperchen, als etwa vorhandene Fibringerinnsel verschwinden, im allgemeinen aber wird man am besten sofort Deckglastrockenpräparate anfertigen und diese in geeigneter Weise färben. Es ist grade bei der Untersuchung des Blutes, wo die Organismen meist isolirt oder doch nicht in grösseren Haufen vorkommen, vortheilhaft, die Präparate nach der gewöhnlichen Färbung noch kurze Zeit mit Kali carbonicum-Lösung zu behandeln, in welcher die Farbe von allen organischen Gebilden, mit Ausnahme der Schizomyceten, verschwindet, oder die Gramsche Methode anzuwenden. Zum Nachweis einer geringen Zahl von Organismen und zur Feststellung ihrer Art müssen Züchtungen angelegt werden.

Die Mikrokokken sind im Blute der verschiedensten Kranken schon gefunden worden, hauptsächlich aber waren es solche, die an septischen Wundkrankheiten, einschliesslich der Puerperalerkrankungen, litten. Es muss jedoch hervorgehoben werden, dass dieselben für die mikroskopische Untersuchung durchaus keinen constanten Befund bilden und dass nicht selten Mikrokokken gefunden werden, welche mit der Hauptkrankheit direkt gar nichts zu thun haben, sondern einer secundären Invasion (Mischinfection) zuzuschreiben sind. In faulendem Blute findet man stets die verschiedensten Formen von Mikrokokken, Bacillen etc., von denen die letzteren sehr häufig, besonders bei Erwärmung, die lebhaftesten Bewegungen zeigen.

Am Lebenden hat man Gelegenheit, auch noch andere Mikroorganismen des Blutes zu untersuchen. Man gewinnt das nöthige Blutströpfchen leicht, wenn man in eine durch Reiben hyperämisch gemachte Fingerspitze oder in das Ohrläppchen einen Einstich macht. Selbstverständlich müssen Haut und Nadel sorgfältig gereinigt und desinficirt werden. Um das hervorquellende Blut vor der Luft zu schützen, kann man den Einstich durch ein auf die Haut gebrachtes Tröpfchen Zusatzflüssigkeit machen.

Sehr wichtig ist das sog. Plasmodium der Malaria, welches im Innern der rothen Blutkörperchen als amöbenartiges (*Haemamoeba malariae*) farbloses Körperchen vorkommt, das sich vergrössert und mit schwarzen Melaninkörnchen füllt, während das Hämoglobin mehr und mehr und schliesslich ganz verschwindet. Es tritt nun unter Anhäufung des Pigments im Centrum eine radiäre Segmentirung auf (Gänseblumform) und endlich eine Ablösung der pigmentfreien Segmente, welche von neuem in Blutkörperchen eindringen u. s. w. Bei den bösartigen Malariafiebern zeigen sich in den Blutkörperchen haupt-

sächlich kleinringförmige Bildungen. Eine andere Form ist die im Centrum pigmentirte Laveran'sche Sichel, die hauptsächlich frei im Plasma gefunden wird, wo auch noch eine dritte Form (rund, mit kranzförmig angeordnetem Pigment und mehreren Geisseln) selten vorkommt. Die gegenseitigen Beziehungen dieser Formen sind noch nicht sicher festgestellt. Erhitzte Deckglastrockenpräparate werden mit Methylenblau-Eosin gefärbt.

Nach Plehn: gesätt. wäss. Methyl. 60,0, $\frac{1}{2}$ proc. Eosinlösung in 25 proc. Alkohol 20,0, Aq. dest. 40,0, wozu noch 12 gtt 20 proc. Kalilauge kommen; nach 5 bis 6 Min. Abspülen in Wasser; andere Vorschrift: a) 1 cem neutralisirte polychrome Methylenblau-Lösung wird mit der gleichen Wassermenge verdünnt und dann tropfenweise einer beliebigen Menge gesätt. wässr. Methylenblaulösung zugesetzt, bis diese dunkelblau aussieht; b) in 1—2 cem Wasser gibt man 3—4 Tropfen einer 1 proc. wässr. Eosinlösung; von a) setzt man tropfenweise zu b) soviel, dass dunkelblaue Färbung entsteht, dann färbt man in dieser Lösung bis zu 24 Stunden.

Die *Filaria sanguinis* und das *Distomum haematobium* (*Bilharzia h.*) werden nur der Vollständigkeit wegen erwähnt.

d. Herausnahme und weitere Eröffnung des Herzens.

In vielen Fällen empfiehlt es sich, die Eröffnung der Pulmonalis an dem in seiner natürlichen Lage befindlichen Herzen vorzunehmen, so vor allem bei plötzlichem Tod, wo möglicherweise eine Embolie im Stamme der Pulmonalis vorhanden ist, da man nur so gewiss sein kann, den Embolus sicher zu finden, dann auch bei Neugeborenen, um sofort die Untersuchung des Ductus Botalli anschliessen zu können, ferner bei angeborenen Herzfehlern u. s. w. Dabei, wie bei Aortenaneurysmen, Perforationen in den Herzbeutel u. s. f. sollte man stets die gesammten Hals- und Brustorgane im Zusammenhang herausnehmen (siehe Section der Halsorgane). Für gewöhnlich mag man das Herz allein entfernen. Zu diesem Zwecke fasst man dasselbe mit dem Daumen der linken Hand im rechten, mit dem Zeigefinger im linken Ventrikel, hebt hoch und schneidet von unten an mit flachen Schnitten Vena cava, Lungenvenen und die beiden grossen Arterien möglichst weit vom Herzen entfernt durch. Zunächst wird nun die Schlussfähigkeit der beiden arteriellen Klappen durch Aufgiessen von Wasser geprüft, wobei es die Hauptsache ist, dass sich kein Blutgerinnsel mehr in der Oeffnung befindet und dass man keinerlei Zug oder Druck auf die Klappen ausübt, weshalb man weder das Herz auf die Hand setzen, noch die Gefässwandungen selbst fassen darf, sondern an den Vorhöfen das Herz so halten muss, „dass die Ebene des betreffenden Ostiums genau horizontal steht und nach keiner Seite hin gezerzt wird“ (Virchow). Auch kann eine Täuschung dadurch entstehen, dass das Wasser durch die Kranzarterien abläuft, wenn dieselben zufällig vorher in der Nähe ihres Ursprunges verletzt wurden. Legt man grossen Werth auf eine genaue Prüfung der Schlussfähigkeit, so kann man dieselbe auch vor der Herausnahme des Herzens ausführen, indem man die Aorta in ihrem absteigenden Theile oder am Arcus unterbindet, centralwärts eine Kanüle einbindet, die centralwärts abgehenden grösseren Aeste unterbindet und nun Wasser einspritzt, während man von der eröffneten linken Kammer die Aortenklappen beobachtet.

Nachdem man darauf das Herz in Körperlage vor sich auf einen Teller gelegt hat, schneidet man (Fig. 77), um die Tricuspidalis in ihrer natürlichen Lage zu belassen, oberhalb des an der vorderen Wand des rechten Ventrikels sitzenden Papillarmuskels in die Arteria pulmonalis hinein und zwar möglichst weit nach dem linken Herzen zu, wo ein stärker vorspringendes längliches Fetträubchen oder eine Fettleiste die Stelle andeutet, wo zwei Klappen zusammenstossen, welche auf diese Weise beide geschont werden. Der Schnitt in die Aorta beginnt an der Herzspitze, geht längs des Septum weiter und zwischen Herzohr und Pulmonalis, die mit dem Daumen der linken Hand etwas zur Seite gezogen werden muss, in die Aorta hinein. Da

hier das linke Klappensegel quer vorliegt, so lässt es sich nicht vermeiden, dass dasselbe durchschnitten wird. Am meisten wird es noch geschont, wenn man die Pulmonalis sehr stark anzieht und den Schnitt dicht an der Wand derselben vorbeigehen lässt. Um dasselbe vollständig zu schonen, muss man vorsichtig die Pulmonalis von der Aorta eine Strecke weit abpräparieren und letztere dann an der Stelle durchschneiden, welche dem Zusammenstosse des rechten und linken Pulmonalklappen-

Fig. 77.



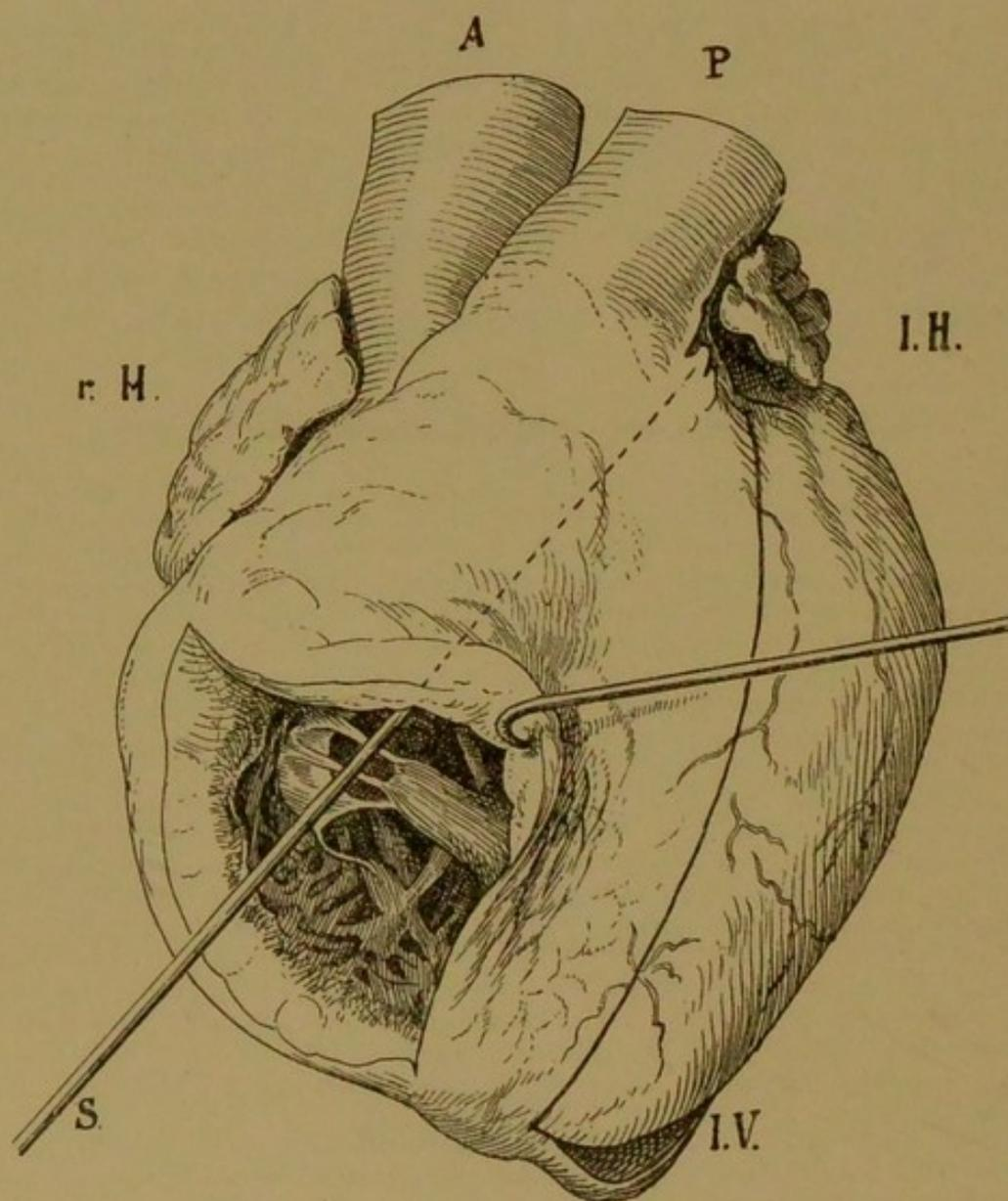

Section des Herzens: Die Sonde S und die punktirte Linie auf dem Conus arteriosus pulmonalis zeigt die Schnitttrichtung für die Eröffnung der Pulmonalis (P) an; der schwarze Strich längs des Septums deutet den Eröffnungsschnitt der Aorta (A) an; bei I. V. sieht man das untere Ende des Eröffnungsschnittes des linken Ventrikels.

segels entspricht, da diese ungefähr mit dem Zusammenstosse des rechten und linken Aortenklappensegels zusammenfällt. Man versäume jetzt auch nicht, besonders von dem Vorhofe aus, die venösen Ostien und Klappen zu betrachten. Für viele Fälle, besonders wenn nur geringe entzündliche Veränderungen an der Schliessungslinie der Klappen vorhanden sind, empfiehlt es sich, den Vorhofs- und Kammerschnitt nachträglich unter Durchschneidung des Ostiumringes und des kleinen Klappensegels der Bicuspidalis zu verbinden, weil man dann bequemer die Vorhofsfläche der Klappensegel betrachten kann.

Zur genaueren Untersuchung der Muskulatur, besonders in Rücksicht auf etwa vorhandene Schwielen macht man an verschiedenen Stellen, vor allem an der Spitze der linken Kammer sowie an der Rückseite derselben nahe der Basis, Flachschnitte durch die Muskulatur und eröffnet die Kranzarterien, insbesondere den vorderen absteigenden Ast der linken Coronaria.

e. Innere Untersuchung des Herzens.

1. Allgemeine Verhältnisse.

Man ist nun im stande, die Weite der Ventrikel und deren Verhältniss zur Grösse des Herzens, sowie die Beschaffenheit des Herzfleisches, dessen Dicke, Farbe, Consistenz und besonderen Veränderungen zu untersuchen. Die Dicke der rechten Ventrikelwand (ohne die Trabekel) beträgt 2—3 mm (beim Weibe im allgemeinen weniger wie beim Manne), steigt pathologisch bis zu 7—10 mm und mehr; diejenige des linken beträgt 7—10 mm und kann pathologisch auf 20 bis 25 mm und mehr steigen. Die Grössenveränderungen der eigentlichen Herzwand sind, wenn auch häufig, so doch nicht nothwendig mit denselben Veränderungen der Papillarmuskeln und Trabekeln verbunden; so findet man z. B. zuweilen, besonders wenn sehr hoher Druck in der Kammer herrschte, trotz enormer Hypertrophie der Wandungen abgeplattete und ganz dünne Papillarmuskeln. Bei der Beurtheilung der Vergrösserung oder Verkleinerung der Herzmuskulatur darf man nicht vergessen, dass die Dicke der Wandung allein nur einen Anhaltspunkt für die relative Atrophie oder Hypertrophie gibt, nicht für die absolute. Um letztere zu erkennen, muss die Weite der Höhlen in Betracht gezogen werden. Es kann bei starker Dilatation eine Vergrösserung der gesammten Muskelmasse vorhanden sein, auch wenn der Durchschnitt unter dem normalen Maasse bleibt, und es wird die absolute Hypertrophie der Muskulatur bei vorhandener Verdickung der Wandung um so stärker sein, je grösser zugleich die Dilatation ist. Durch den Contractionszustand der Muskulatur, besonders bei sehr anämischen Personen, kann eine Hypertrophie vorgetäuscht werden, die aber leicht als falsche erkannt wird, wenn man die Muskulatur auseinanderzieht, worauf diese die normale Dicke zeigt, was natürlich bei wirklicher Hypertrophie nicht möglich ist.

Den genauesten Aufschluss über die wirkliche Hypertrophie gibt das Gewicht des Herzens, welches im Mittel bei Weibern 250 g, bei Männern 300 g beträgt, aber pathologisch bis zu 500—1000 g ansteigen kann. Die Verhältnisszahl Körpergewicht durch Herzgewicht beträgt zwischen dem 20. und 50. Jahre 173,5, das massgebende für das Herzgewicht ist aber nicht das Körpergewicht überhaupt, sondern die Masse (und Thätigkeit) der Körpermuskulatur. Um genaue Maasse zu erhalten ist es nothwendig, nicht nur die grossen Gefässe, sondern auch das Herzfett sorgfältig abzupräpariren; zur Feststellung partieller Hypertrophie sind die einzelnen Höhlenwandungen von einander und von den Scheidewänden abzutrennen.

Die Farbe des Herzfleisches wechselt sehr nach dem Blutgehalte, ist jedoch stets heller und mehr grauroth als diejenige der Skelett-

muskulatur. In sehr vielen Fällen ist sie eine mehr oder weniger braunrothe oder selbst (bei gleichzeitiger Anämie) rein braune, in anderen wieder mehr gelblich bis fast buttermilchgelb. Die gelbe Farbe ist seltener gleichmässig über die gesammte Muskulatur verbreitet, häufiger bloss in den inneren oder äusseren Schichten und in Form von kleinen Flecken und netzförmigen Streifen besonders an den Papillarmuskeln vorhanden (Verfettung). Hellgraue Färbung in kleineren oder grösseren Flecken deutet auf Schwielenbildung hin.

Mit der Farbe steht die Consistenz des Herzfleisches in gewisser Beziehung, indem braune Herzen zugleich sehr derb, gelbe um so schlaffer und mürber zu sein pflegen, je ausgedehnter und intensiver die Farbe ist. Ebenso wächst in der Regel die Consistenz (bis zu fast brettartiger Härte) mit dem Grade der Hypertrophie, und es ist ein seit lange bekanntes Zeichen von Hypertrophie, wenn die Herzwandungen besonders im rechten Ventrikel nach der Eröffnung nicht zusammenfallen, sondern starr stehen bleiben. Die Fäulniss bewirkt eine Erschlaffung der Herzmuskulatur verbunden mit einer schmutzig rothen Färbung; faule Herzen erscheinen immer sehr breit, weil sie infolge ihrer Schlaffheit ganz abgeplattet sind. Auffällig schlaff und dabei mürbe oder brüchig wird das zugleich oft fahl, graugelb, graubraun aussehende Herz bei solchen gefunden, welche an Herzschwäche nach Infectionskrankheiten, besonders typhösen, oder im Alter (besonders häufig nach chirurgischen Eingriffen) gestorben sind. Grade in diesen Fällen ist zur vollen Aufklärung die frische mikroskopische Untersuchung nothwendig.

Nächst der Muskulatur wird dann auch noch das Endocardium, sowohl der Wandtheil wie die Klappen, sowie endlich der Anfangstheil der grossen Arterien untersucht.

2. Die einzelnen Erkrankungen.

a) Von den am Herzen vorkommenden **Missbildungen** gebe ich nur eine allgemeine Uebersicht, da die einzelnen Formen ungemein verschieden sind, wenn auch insofern eine Regelmässigkeit besteht, als die Mehrzahl sich aus der Entwicklungsgeschichte erklärt.

Abgesehen von abnormer Lagerung des Herzens infolge von Spaltbildungen an der Brust (Ectopie) ist zunächst die Dextrocardie zu erwähnen, welche bei allgemeinem und auf die Brusthöhle beschränktem Situs inversus, sowie für sich allein vorkommt und bei welcher die Lagerung des Herzens dem Spiegelbilde der normalen entspricht. Mehrfachbildungen sind häufig in Form überzähliger Segel an den Halbmondklappen, sowie überzähliger Muskel- oder Sehnenfäden, besonders im linken Ventrikel. An den Zipfelklappen kommt es zuweilen vor, dass statt eines Sehnenfadens ein Muskelbalken als Fortsetzung eines Papillarmuskels bis zum Klappensegel heranreicht. Seltener sind umschriebene Muskelverdickungen, welche am Conus arteriosus pulmonalis eine Verengung (musculäre Conusstenose) be-

dingen können, die durch secundär hier entstehende Endomyocarditis einen sehr hohen Grad erreichen kann. Wenn dabei der pulmonale Abschnitt des Conus weit ist, so erscheint dieser Abschnitt gewissermassen als dritter Ventrikel.

Am wichtigsten sind die Defektbildungen, welche das ganze Herz oder einzelne grössere oder kleinere Abschnitte betreffen können. Eine ungenügende Entwicklung des ganzen Herzens (Hypoplasie) kommt bei manchen chlorotischen Individuen vor. Am häufigsten zeigen die Scheidewände des Herzens Defekte und unter diesen steht wieder das Septum atriorum voran. Hier können die Lücken leicht übersehen werden, da sie häufig nur einen schräg von rechts hinten nach links vorn verlaufenden Spalt oder Kanal darstellen. Es kommen einfache und mehrfache Durchlöcherungen sowie Unregelmässigkeiten in der Muskelbildung vor, welche zum Theil sich gut als Hemmungsbildungen erklären lassen. Bei vollständigem Mangel ist ein Cor triloculare biventriculare vorhanden, während bei gleichzeitigem völligem Mangel der Kammerscheidewand ein Cor biloculare vorliegt. Ist dagegen die Vorhofscheidewand gut entwickelt, aber die Kammerscheidewand nicht vorhanden, so hat man ein Cor triloculare biatriatum. Bei dem Septum ventriculorum kann der hintere Septumschenkel defekt sein oder auch der vordere, am häufigsten ist ein Loch dicht unter den Aortenklappen vor der Pars membranacea, wodurch es bewirkt wird, dass die Aorta sowohl mit der rechten wie mit der linken Kammer in Verbindung steht. Es ist dabei der Conus pulmonalis unvollständig entwickelt (Conusstenose), das Ostium pulmonale eng, die Klappen bilden einen nach der Arterie zu verengten Trichter mit oft nur sehr enger Oeffnung. Solche Verengerungen der Lungenarterienbahn, bei denen auch noch die Pulmonalis selbst betheiligt sein kann, gehören zu den wichtigsten Herzmissbildungen, weil sie verhältnissmässig häufig sind und öfter ein kürzeres oder längeres extraterines Leben gestatten. Selten ist dabei das Septum ventriculorum geschlossen, häufig eine derartige Verschiebung der grossen Arterien, dass die Aorta mehr nach rechts und vorn gerückt ist und zugleich eine Drehung um ihre Längsaxe nach rechts erfahren hat. Je älter die Individuen geworden sind, um so mehr sind chronisch entzündliche Veränderungen (Endomyocarditis) vorhanden, die das Verständniss erschweren. In der Mehrzahl der Fälle handelt es sich um primäre Bildungsstörungen, zu denen die entzündlichen Veränderungen secundär hinzugekommen sind; primäre fötale Endocarditis wird man nur da annehmen dürfen, wo ausser dem Pulmonalostium alle übrigen Theile normal gebildet sind.

Viel seltener ist eine Stenose am Aortenostium, wieder häufiger als diese eine solche an den venösen Ostien, wo sie häufig eine totale, d. h. eine Atresie ist. Sie kann hier primär und secundär sein; im ersten Falle ist sie auf Entwicklungsstörungen oder auf Entzündung zurückzuführen; im letzten ist sie wesentlich durch Fortkriechen einer Entzündung von der Nachbarschaft her entstanden. Die entsprechende

Kammer ist meistens im Wachsthum zurückgeblieben; sie zeigt oft durch Verkleinerung ihrer Höhle eine relative concentrische Hypertrophie.

Bedeutungslos ist unter normalen Verhältnissen die sog. Fensterung der Halbmondklappen, d. i. die einfache oder mehrfache Durchlöcherung des zwischen Rand und Schliessungslinie gelegenen Theiles des Segels.

Eine Transposition kann sowohl an den Arterien- wie an den Venenstämmen vorkommen, so dass also die Aorta aus der rechten, die Pulmonalis aus der linken Kammer entspringt, eine Vena cava in den linken oder eine oder mehrere Venae pulmonales in den rechten Vorhof einmünden. Meistens sind, besonders bei den arteriellen Transpositionen, noch andere Störungen vorhanden.

b) **Kreislaufstörungen** können unter sonst normalen Verhältnissen nur am Myocardium vorkommen, da das Endocardium mit Einschluss der Randpartien der Klappensegel, beim erwachsenen Menschen wenigstens, keine Gefässe besitzt. Es ist daher jede diffuse Röthung dieser letzten Theile ohne weiteres als eine durch Imbibition mit diffundirtem Blutfarbstoff entstandene anzusehen. Nur an schon länger erkrankten Klappen, in welchen sich Gefässe neugebildet hatten, kann man röthliche Streifen oder Fleckchen bemerken. Letztere entsprechen zuweilen kleinen flachen Blutungen, wie sie häufiger aus dyscrasischen Ursachen verschiedener Art unter dem parietalen Endocardium vorkommen. Eine eigenthümliche Art von anscheinenden Blutungen findet sich öfter an den Schliessungslinien der Zipfelklappen, besonders der Bicuspidadsegel, kleiner Kinder, wo eine Anzahl, oft ein ganzer Kranz von kleinen Zöttchen (Albini'schen Knötchen) in ihrer Spitze ein kleines Blutklümpchen bergen (sog. Klappenhämatom), welches aber nicht im Gewebe, sondern in einem glattwandigen Hohlraum gelegen ist. Sehr selten sind subendocardiale grössere Blutungen, welche in die Herzhöhle hineinragende Hämatome bilden, nicht zu verwechseln mit Varicen, die besonders am hinteren Quadranten des Foramen ovale vorkommen, gelegentlich Venensteine enthalten, sowie als gestielte Polypen hervorragen können. In der Muskulatur können grössere Blutungen durch Zerreißung von (aneurysmatischen) Coronararterienästen oder als hämorrhagische Infarcte nach Verschluss von arteriellen Gefässen entstehen. Dieser, sei er nun ein embolischer oder entzündlich-thrombotischer, bewirkt allerdings meistens eine einfache Necrose in Folge von umschriebener Anämie (anämischer Infarct). Innerhalb von infarcirten Partien können secundär Zerreißungen mit Blutungen entstehen. Die malignen capillären Embolien, wie sie am häufigsten bei Endocarditis ulcerosa vorkommen, bewirken häufig kleine punktförmige Blutungen (auch in entzündlich vascularisirten Klappensegeln) und ausserdem Abscedirung, oft beides gleichzeitig.

c) Die **Entzündung** des Herzmuskels wird als Myocarditis, diejenige des Endocardiums als Endocarditis bezeichnet.

α) Die Myocarditis kann man nach dem Hauptsitz in parenchymatöse, die eigentliche Muskelsubstanz betreffende, und in interstitielle

wesentlich im bindegewebigen Zwischengewebe ablaufende eintheilen. Dass letztere immer mit Veränderungen auch der Muskelfasern verbunden sind, ist leicht verständlich. Nach dem anatomischen Charakter der Entzündung kann man die parenchymatöse Myocarditis auch degenerative Myocarditis nennen, während die interstitielle in die eiterige und productive zerfällt.

1. Die parenchymatösen Veränderungen können totale oder partielle sein. Die totale findet man bei den meisten Infectiouskrankheiten und erkennt sie im ersten Stadium an der schlaffen Consistenz und der trüben graurothen Färbung des Herzfleisches; in den späteren an der meistens sich einstellenden Verfettung, deren anatomische Erscheinungsweise später angegeben werden wird. Bei der mikroskopischen Untersuchung der Muskelfasern aus dem ersten Stadium sieht man wie bei der Verfettung Körnchen im Innern der Fasern; dieselben verschwinden aber auf Zusatz von Essigsäure oder verdünnten Alkalien, sind also nicht Fett-, sondern Eiweisskörnchen (albuminöse Trübung). Daneben trifft man häufig die als hyaline Degeneration später zu beschreibende Veränderung. Als Myocardite parenchymateuse segmentaire ist von Renaut eine besonders bei an Herzparalyse schnell Gestorbenen vorkommende Affection beschrieben worden, welche makroskopisch durch fahles Aussehen, Schlaffheit und Brüchigkeit der Herzmuskulatur ausgezeichnet ist, mikroskopisch durch einen Zerfall (Segmentation, Fragmentation, Desintegration) der Muskelzellen, welche sich nicht nur in der Kittsubstanz von einander trennen, sondern auch in ihrem Verlauf Querspaltung erfahren können. Die Fragmentation kommt jedenfalls erst in der Agone zustande, doch muss, wenigstens in der Mehrzahl der Fälle, eine sie begünstigende Veränderung vorausgegangen sein. Oft, aber nicht immer, ist eine braune Atrophie vorhanden. Als partielle Affection kommt die parenchymatöse Entzündung bei Verstopfung der Coronararterienäste durch maligne Emboli (bei Puerperalfieber, Pyämie, Endocarditis ulcerosa, Rotz etc.) vor. Man sieht dann in der Regel unter dem Endocard mehrfache kleine (stecknadelkopfgrosse oder etwas grössere), abscessartige Herdchen, oft von einem rothen Hofe umgeben, in welchen man neben Eiterkörperchen eine grosse Menge verfetteter Muskulatur (regressives Stadium der parenchymatösen Entzündung) findet.

2. Es bilden diese Erkrankungen den Uebergang zu der acuten Form der interstitiellen Entzündungen, da die Eiterkörperchen das Erzeugniss einer acuten eiterigen interstitiellen Entzündung (Myocarditis inter-

Fig. 78.



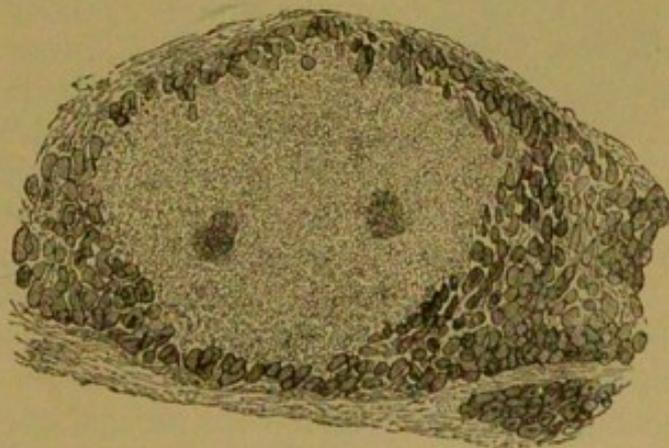

Miliärer Herzabscess mit 2 Mikrokokkenherden bei Endocard. ulcer. Muskeln im Querschnitt. Schw. Vergr.

stitialis apostematosa, Fig. 78) sind. Im Innern der Herdchen erkennt man bei der mikroskopischen Untersuchung Haufen von Mikrokokken, welche sich meist gut nach Gram färben lassen.

Es kann eine gleiche Erkrankung auch durch directes Fortkriechen einer septischen Entzündung des Endocardiums (am häufigsten der Klappen) auf die Muskulatur zustandekommen. Dabei entsteht dann ein von der Oberfläche nach der Tiefe zu fortschreitender Zerfall, ein acutes Herzgeschwür, an dessen Stelle eine Ausbuchtung der noch übrigen verdünnten Herzwand (acutes partielles Herzaneurysma) zustande kommen kann, welche meist schnell zur Perforation führt. Diese kann in den Herzbeutel, aber auch in andere Herzhöhlen erfolgen, wodurch dann abnorme Communicationen derselben erzeugt werden. Selten sind isolirte, manchmal grössere, Herzabscesse von unbekannter Entstehung.

3. Die chronischen interstitiellen Entzündungen sind häufiger als die acuten, kommen aber auch oft nur auf ganz kleine Stellen be-

Fig. 79.



Herzschwiele. Nat. Gr.
Schrägschnitt durch das
Sept. ventricul. p Peri-
cardium.

schränkt vor. Sie haben die Bildung von fibrösem Gewebe im Gefolge (Myocarditis interstitialis chronica fibrosa), welches entweder oberflächlich an den Spitzen der Papillarmuskeln (Myoc. papillaris) oder an den Trabekeln (Myoc. trabecularis) an die Stelle der Muskulatur getreten ist, oder mitten in der Muskelwand in Form von grauen, derben Flecken oder Streifen (Herzschwiele, Fig. 79) erscheint. Besonders bemerkenswerth ist eine, gerade an der Spitze des linken Ventrikels besonders häufig (relativ) vorkommende Myo- und Endocarditis fibrosa, welche zu einer solchen Atrophie der Muskulatur führen kann, dass die (sehr verdünnte) Stelle durch den Blutdruck ausgeweitet wird (chronisches partielles Herzaneurysma); hier kann eine Ruptur entstehen, deren ursächliche Beurtheilung nach dem Gesagten nicht schwer ist.

Die Myocarditis kann als solche primär sein oder sich zu einer Endocarditis oder Pericarditis hinzugesellen. Das Verhältniss der Schwielebildung zu Veränderungen der Muskelfasern kann gleichfalls ein verschiedenes sein, häufig aber geht der Myocarditis eine Degeneration der Muskulatur (anämischer oder hämorrhagischer Infarkt) voraus, wobei dann manchmal noch Reste der zerfallenen Muskulatur, vielleicht sogar verkalkt, im Innern des schwieligen Herdes gefunden werden. Eine Untersuchung der zuführenden Kranzgefässe auf ihre Durchgängigkeit darf bei keiner grösseren Schwiele unterlassen werden. Eine diffuse productive Myocarditis, bei welcher sich die Affection noch in einem frischen Stadium befindet, kommt bei Diphtherie und anderen Infektionskrankheiten, jedoch nach meinen Erfahrungen nur ausnahmsweise vor. Mikroskopisch findet man dabei eine interstitielle zellige Infiltration,

während bei der schwierigen Myocarditis (Schnitte parallel der Muskelfaserung) oft nur derbes fibröses, Gefässe enthaltendes Gewebe vorhanden ist, welches meist mit zackigen Ausläufern zwischen die umgebenden Muskelfasern hineinreicht (Fig. 80). Hier sind dann allerdings häufig noch zellige Infiltrationen, besonders um Gefässe herum zu finden, welche auch nicht zu fehlen pflegen, wo noch deutliche Reste von Infareten vorhanden sind.

Man achte darauf, dass in den schwierigen Geweben öfters braune Pigmenthäufchen als Reste zu Grunde gegangener Muskelfasern, aber gelegentlich auch mehr gelbe Haemosiderinklumpchen vorhanden sind und dass an den Enden der die Schwiele begrenzenden Muskelfasern deutlich Ver-

schmälerung und Atrophie zu erkennen ist. Umgekehrt zeigen die Kerne derselben manchmal Vergrößerung, selbst Wucherung, was vielleicht als Zeichen beginnender Regeneration zu betrachten ist.

β) Die Endocarditis, welche im extrauterinen Leben hauptsächlich im linken Herzen ihren Sitz hat, während die fötale häufiger auf der rechten Seite entsteht, kann an den verschiedenen Abschnitten des Endocardiums vorkommen und wird nach ihrem Sitz als E. valvularis, chordalis, papillaris, trabecularis, parietalis bezeichnet. Bei ihrer Localisation spielen offenbar mechanische Verhältnisse eine Rolle, denn es sind z. B. bei der fötalen Endocarditis gerade solche Stellen, welche einem ungewöhnlichen Anprall des Blutes und abnormem Druck ausgesetzt sind, an welchen sie auftritt. Auch bei der extrauterinen Endocarditis valvularis, der wichtigsten Form, sind es diejenigen Stellen, mit welchen die Segel bei dem jedesmaligen Klappenschluss aneinanderprallen (Schliessungslinien), wo die entzündlichen Veränderungen in der Regel beginnen. Eine Gefässverstopfung durch die Entzündungserreger an dieser Stelle kann nicht das Maassgebende für diese regelmässige Localisation sein, da normale Klappensegel Erwachsener hier gar keine Gefässe haben.

Je nach dem verschiedenen anatomischen Befund kann man drei Formen von Endocarditis, eine verrucöse (granulirende), eine fibröse und eine necrotisch-ulceröse unterscheiden, von welchen die beiden ersten als productive zusammengehören. Die erste und dritte Form sind im wesentlichen acute Erkrankungen, die zweite eine chronische. Zu einer chronischen Endocarditis kann eine neue acute sich hinzugesellen (E. recurrens), ausserdem kommen Mischformen zwischen der ulcerösen und verrucösen vor.

Fig. 80.

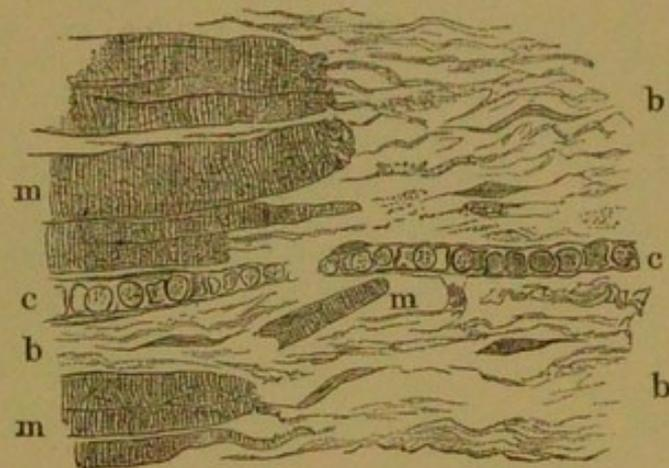

Vom Rande einer Herzschielle. St. Vergr.

m Muskelfasern, theilweise deutlich atrophisch. c Capillaren inmitten des schwierigen Bindegewebes (b).

1. Die granulirende productive Endocarditis valvularis bewirkt kleinere oder grössere warzenartige, hahnenkammförmige, condylomatöse, papillöse Verdickungen (End. verrucosa, Fig. 81) an

Fig. 81.

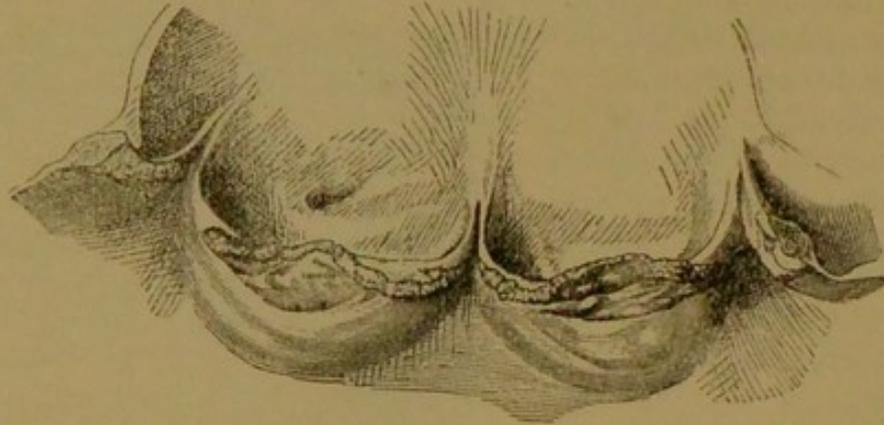

Recurrirende Endocarditis aortica. Nat. Gr.

FrISCHE verrucöse Massen an den Schliessungslinien der verdickten Klappen, die Verdickung am durchschnittenen linken Segel zu sehen, früher Gelenkrheumatismus, frISCHE Affection im Anschluss an fibrinöse Pneumonie.

den Schliessungslinien, d. h. also bei den Atrioventricularklappen an einer einige Millimeter vom Rand entfernten Linie auf der Vorhofsseite, bei den Semilunarklappen aber an einer vom Nodus Arantii bogenförmig nach jeder Ansatzstelle hinziehenden Linie. Die Verdickungen haben meist eine grauröthliche Farbe und weich elastische Consistenz mit weicherer oberster Schicht, welche sich durch Schaben entfernen lässt. Mikroskopische Durchschnitte (Fig. 82) lehren, dass

Fig. 82.



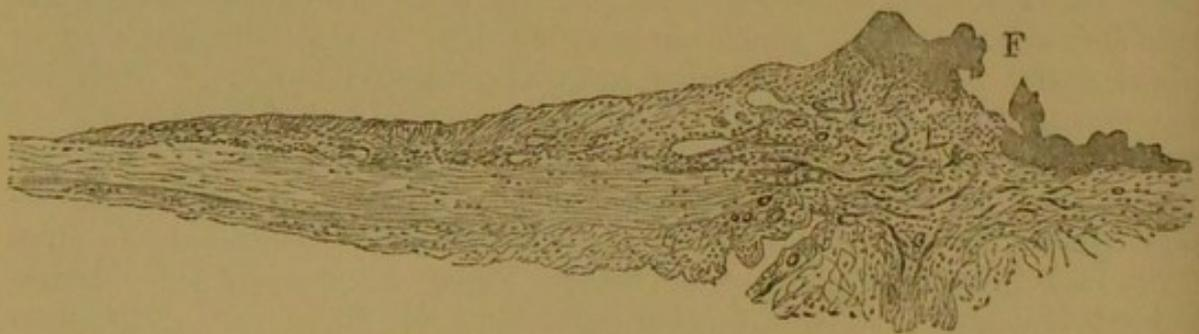

Verrucöse Endocarditis recurrens. Durchschnitt durch die Randpartie des Klappensegels. Schw. Vergr. Die Verdickung der Schliessungslinie besteht aus jungem Bindegewebe mit Gefässen und einer dieses bedeckenden Fibrinschicht (F), in welche das Bindegewebe eindringt.

diese obersten Schichten der Verdickungen aus einer körnig-fibrinösen Masse (Blutplättchen, Fibrin, wenig Leukocyten) bestehen, welche auf einem Auswuchs (Exerescenz) des Klappengewebes aufsitzt und allmählig in diese übergeht. Der Auswuchs besteht aus jungem zelligem

Bindegewebe und enthält, wenn der Process etwas älter ist, in der Regel auch Blutgefässe, nicht selten daneben Hämosiderin. Die charakteristischsten Bilder von Granulationsgewebe, welche oft durchaus denen von einer fibrinös-productiven Pericarditis gleichen, erhält man bei recurrirender verrucöser Endocarditis (Fig. 82). Die fibrinöse, wahrscheinlich im wesentlichen thrombotische, Auflagerung kann eine verschiedene Dicke besitzen und bedingt hauptsächlich die Mächtigkeit der Verdickungen; vom Gewebe reichen meistens lange spindelförmige Zellen in die fibrinoiden Massen hinein, welche schon ihrer Lage und Richtung nach nicht als Reste fibrinoid degenerirten Gewebes, sondern als eingewanderte Fibroblasten erscheinen. Es kommen auch bei dieser Erkrankung Bacterien vor, doch sind dieselben spärlich und ich wenigstens habe sie oft (mit dem Mikroskop) überhaupt nicht nachweisen können. Bei einem Theil der verrucösen Veränderungen ist wahrscheinlich eine thrombotische Auflagerung das erste, die Granulationswucherung eine secundäre Veränderung (Organisation). Zur mikroskopischen Untersuchung sind feine Durchschnitte der gehärteten Klappe zu benutzen. Nach Bacterien kann man auch gefärbte Quetschpräparate von den weichen Auflagerungen durchsuchen.

2. Die fibröse productive Endocarditis kann der Ausgang der vorigen sein, aber, wie man aus klinischen Beobachtungen erschliessen kann, wohl auch ohne acuten Anfang, von vornherein als Sclerose und Induration sich entwickeln. Sie bildet hauptsächlich die Grundlage der sog. Klappenfehler und wird bei den Sectionen am häufigsten gefunden. Die durch sie bewirkten Veränderungen können verschiedener Art sein. Zuweilen sieht man nur eine Verdickung der Klappen, welche gleichfalls an den Schliessungslinien stärker zu sein pflegt und hier oft in Form rundlicher Knoten auftritt. Von den Bicuspidalsegeln greift die Verdickung häufig auch auf die Sehnenfäden über. In schweren Fällen sind die verdickten Klappensegel oder Sehnenfäden auch noch verkürzt (Endocard. retrahens) und mit einander verwachsen (Fig. 83). Ersteres tritt besonders an den Aortenklappen hervor (Fig. 84), wodurch diese insufficient werden, letzteres am ausgeprägtesten an den Mitralsegeln (Fig. 85), wo das Ostium dadurch, dass nicht nur die Segel, sondern auch die oberen Enden der verdickten Sehnenfäden miteinander verwachsen, ganz nach unten rücken und in einen schmalen Spalt verwandelt werden kann. In wieder anderen Fällen tritt mehr eine Reihe von rückgängigen Veränderungen in den Vordergrund (Endoc. atheromatosa), welche in den verdickten,

Fig. 83.



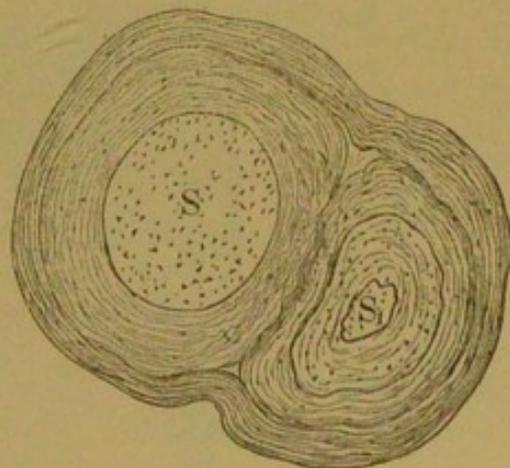

Chron. Endocarditis chordalis. Schw. Vergr.

Zwei Sehnenfäden (S u. S₁) zeigen zunächst jeder für sich eine Verdickung durch Auflagerung concentrisch geschichteten Bindegewebes, ausserdem sind aber beide auch noch gemeinsam durch eine Lage concentrischer Fasern umhüllt.

verwachsenen und geschrumpften Segeln und Sehnenfäden Platz greifen und in Necrose, Verfettung und Verkalkung bestehen, von welchen

bald die letzte, bald die ersten überwiegen.

Die Verkalkungen treten zuweilen in Form unregelmässig klumpiger oder auch zackiger Massen auf, welche starke Vorsprünge an der Oberfläche bilden und zum Theil aus Verkalkung von Thromben hervorgegangen sein dürften, welche sich besonders

gern an solchen Stellen ansetzen, wo in Folge der Necrose

Fig. 84.



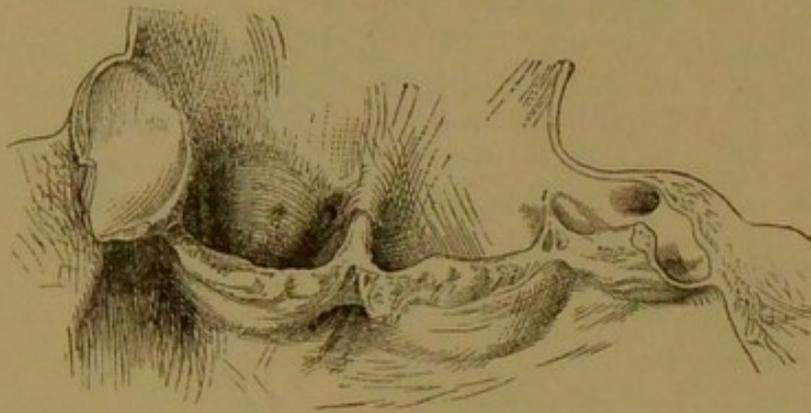

Chronische Endocarditis der Aortenklappen. Nat. Gr.

Verdickung, Retraction und Verwachsung der Klappen. Zwischen der Verwachsungsstelle von linkem und hinterem Klappensegel und der Ansatzstelle an der Aorta in jedem Segel ein Fenster, in dessen Umgebung nur geringe Verdickung.

Fig. 85.



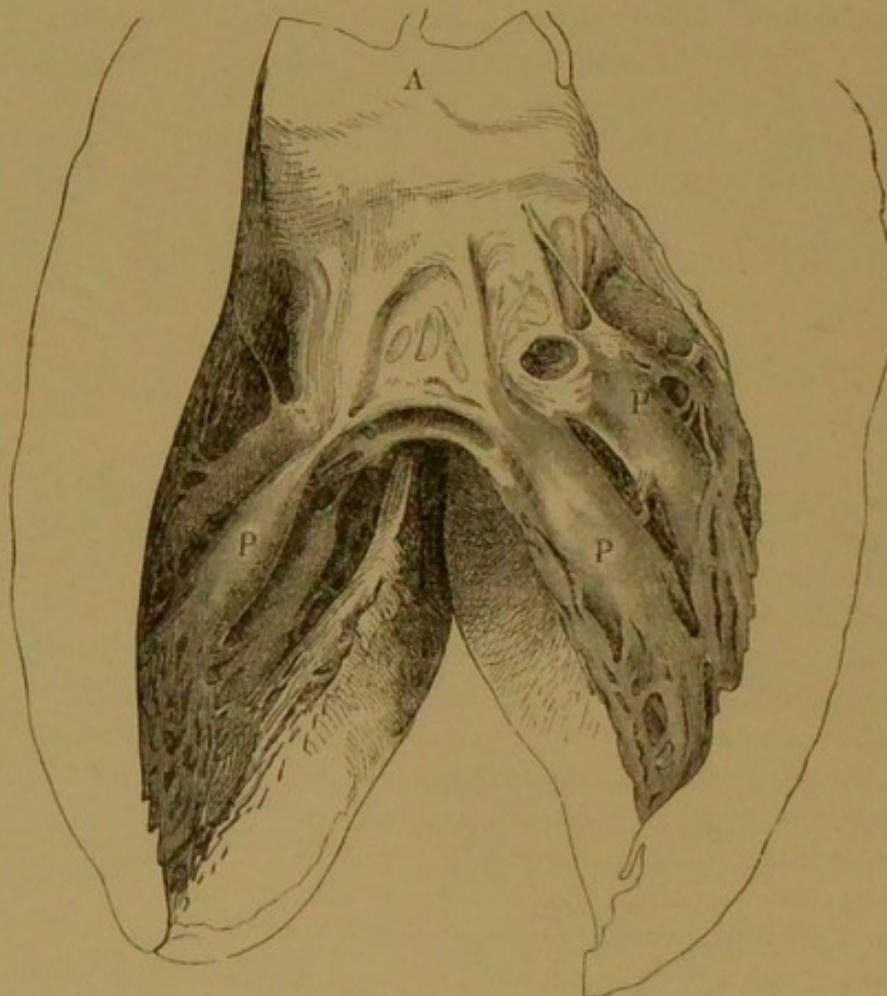

Fibröse Bicuspidalendocarditis mit Stenose. Nat. Gr.

Verdickung und Verwachsung der Klappensegel, Verdickung, Verwachsung und Verkürzung der Chorden, fibröse Umwandlung der Spitzen der Papillarmuskeln (P). A Aortenklappen (die dritte nicht sichtbar).

und Verfettung des Gewebes Erweichung und dadurch Substanzverluste entstanden sind (*Endoc. ulcerosa atheromatosa*, Fig. 86). Man findet gerade in diesen Fällen die entzündlich neugebildeten Gefässe des Klappengewebes durch eine bindegewebige Verdickung der Intima verengt.

Die mikroskopische Untersuchung wird an Schnitten vorgenommen, nachdem man nöthigenfalls die Klappen entkalkt hatte. Man färbt mit Picrocarmin, weil dann die necrotisch-fettigen Partien am besten hervortreten; aus demselben Grunde ist Untersuchung einiger Schnitte in Wasser oder Glycerin anzurathen. Man achte auch auf das oft in reichlicher Menge vorhandene Pigment. Bei Färbung mit Methylblau nehmen einzelne Theile des schwieligen, sclerosirten Bindegewebes eine violette oder röthliche Farbe an, was auf chemische Verschiedenheiten hinweist.

Die Verkalkungen kommen öfter auch an

der Basis der Klappensegel (*E. valvul. basilaris*) mit oder ohne gleichzeitige Veränderungen der übrigen Segelabschnitte vor, wodurch dann reine Stenosen der Ostien bewirkt werden können. Dabei sitzt der Kalk allerdings häufig auch ausserhalb der Klappen im Sehnenring.

3. Als *Endocarditis ulcerosa* oder genauer *E. ulc. maligna* bezeichnet man eine Affection, welche durch Bacterien erzeugt wird, welche in frischen Fällen oft in so enormen Mengen vorhanden sind, dass man ihre Haufen an gefärbten mikroskopischen Schnitten schon mit blossen Augen sehen kann. Es kommen dabei zwar verschiedene Mikroorganismen in Betracht, hauptsächlich aber Kokken, und zwar *Staphylokokkus* und *Streptokokkus pyogenes* zusammen oder einer allein. Dementsprechend wird die ulceröse Endocarditis hauptsächlich secundär bei Pyämie, insbesondere bei puerperaler, aber auch bei anderen Infectionen gefunden, kommt jedoch auch als primäre Affection vor. Im Beginn derselben sieht man nur einen etwas trüben, gelblichen, feinhöckerigen Fleck, der manchmal ein wenig hervorragt, aber auch schon einem deutlichen Substanzverluste des Segels entsprechen kann, später finden sich weiche, röthlich graue Gerinnsel, welche eine grosse Mächtigkeit erreichen können und nach deren Entfernung sich ein mehr oder weniger grosser Defect am Segel zeigen kann. Diese Veränderungen sitzen an denselben Stellen wie die acuten verrucösen,

Fig. 86.

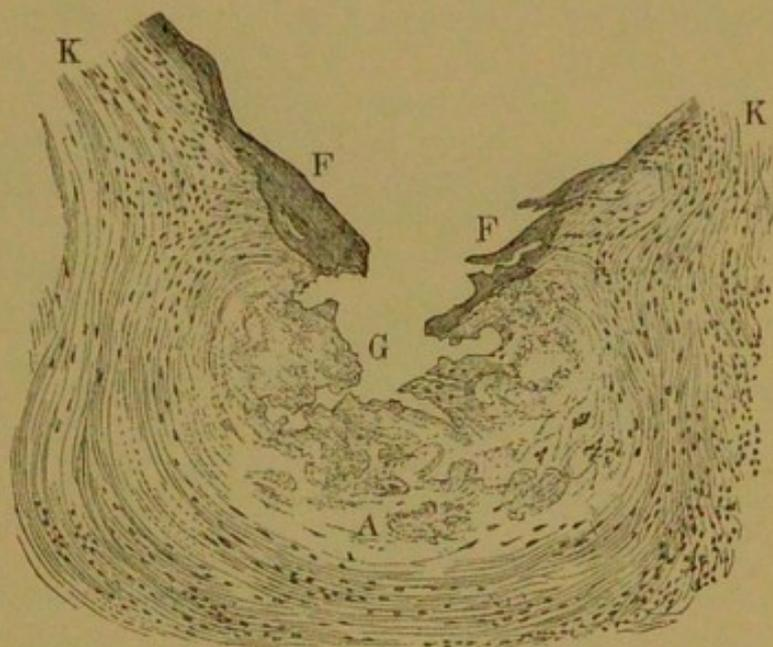

Endocarditis ulcerosa atheromatosa. Schw. Vergr.

A kleiner atheromatöser (necrotisch-fettiger) Herd am Zusammenstoss zweier Aortenklappen (K); in der Umgebung ist Kernfärbung vorhanden, im Herde nicht; an der Oberfläche ein unregelmässiger Substanzverlust (G), zu dessen Seiten kleine Thrombusauflagerungen (F).

greifen aber von da aus meist rasch um sich. Durch immer weiteres Fortschreiten der Zerstörung in die Tiefe können Einrisse in den Klappensegeln entstehen. Sehnenfäden können zerreißen, ja es können ganze Stücke von Klappensegeln losgetrennt werden. Der Zerfall greift auf den Segeln immer weiter auch der Fläche nach um sich und gerade dadurch können dünne Stellen mitten im Segel gebildet werden,

Fig. 87.



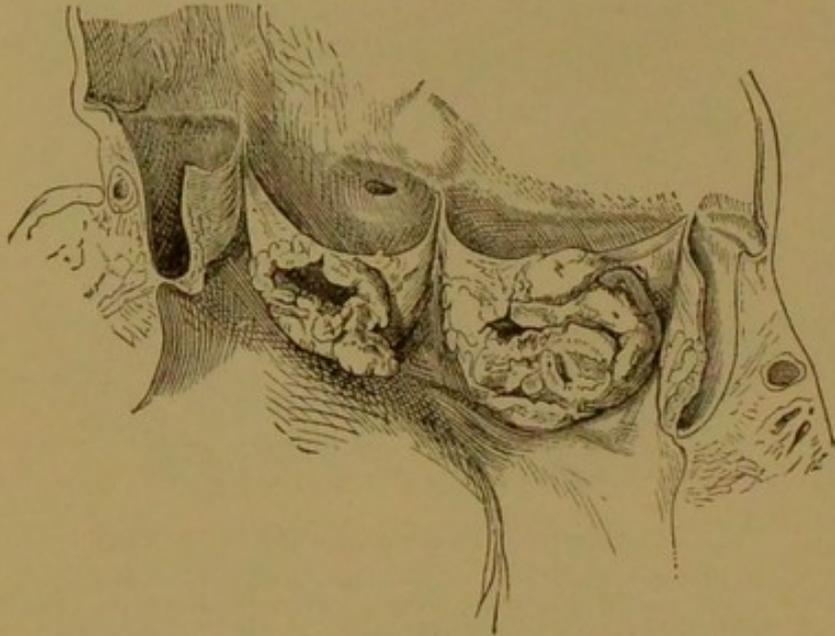

Perforirte acute Klappenaneurysmen der Aortenklappen. Nat. Gr.

welche von dem Blutdruck aneurysmatisch ausgebuchtet werden (acutes Klappenaneurysma, Fig. 87). Diese Aneurysmen sind immer dem Blutstrom entgegen gerichtet und pflegen bald zu platzen, wodurch sich dann Perforationsöffnungen bilden, welche meistens von dicken thrombotischen Auflagerungen umgeben sind und in deren

Umkreis das Segel auf beiden Seiten eine geschwürige Oberfläche zeigt. Die ulceröse Endocarditis ist häufig eine recurrirende, greift also an einem Klappensegel Platz, welches schon durch fibröse oder verrucöse proliferirende Entzündung verändert ist. Danach wird dann die anatomische Erscheinungsweise entsprechend verändert. Es kann aber auch eine ulceröse in eine proliferirende Entzündung ihren Ausgang nehmen, wenn sie einen chronischen Verlauf hat und zur Heilung sich wendet, wodurch abermals das anatomische Bild Umänderungen erfahren kann. Gerade hierbei finden sich oft enorm mächtige thrombotische Auflagerungen, welche manchmal in grosser Ausdehnung verkalkt sind.

Die mikroskopische Untersuchung ergibt, wie schon erwähnt, als Ursache der Veränderungen die Ansiedlung von Mikroparasiten. Diese erfolgt der Regel nach auf der Oberfläche der Klappen und zwar an der Schliessungslinie, aber gelegentlich auch an anderen Stellen, z. B. secundär an der Kammerfläche des grossen Mitralissegels, wenn grosse Thromben der erkrankten Aortenklappen an dieser Stelle das Mitralsegel berühren und so gewissermaassen die Mikrokokken überimpfen; am leichtesten geschieht das, wenn zugleich starke Verkalkungen vorhanden sind, wodurch zunächst rein mechanische Oberflächenverletzungen statthaben, welche in solcher Weise auch wohl bei nicht

maligner Endocarditis entstehen könnten. Durch das Vordringen der Organismen in das Klappengewebe (Fig. 88) entsteht hier eine Necrose mit folgender Erweichung, aus welcher wiederum die Ulceration her-

Fig. 88.



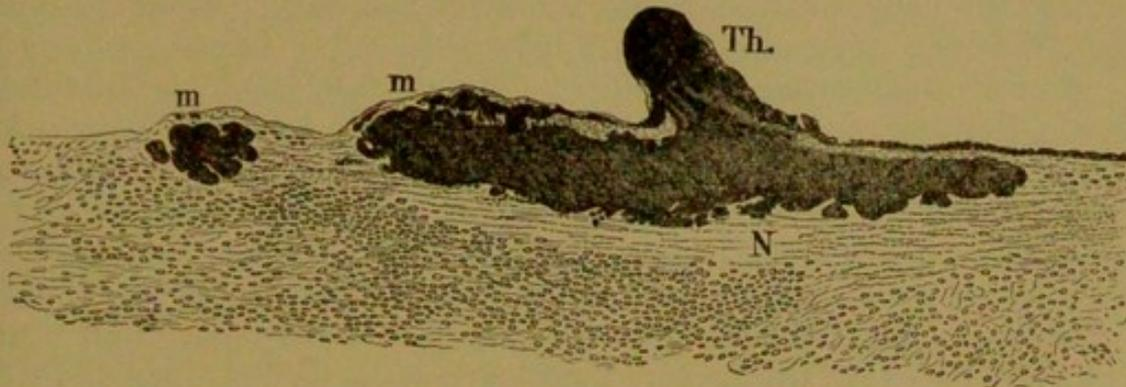

Acute ulceröse Endocarditis. Schw. Vergr.

Grosse Mikrokokkenhaufen (m) im Klappengewebe, welches um dieselben Necrose (N) und weiterhin zellige Infiltration zeigt; geringe thrombotische, von Kokken durchsetzte Auflagerung (Th.).

vorgeht. Um den necrotischen Theil herum tritt eine starke entzündliche Schwellung und zellige Infiltration ein, welche man schon makroskopisch an der Verdickung und gelblichen Trübung der Segel erkennen kann, allein es bildet sich in der Regel keine deutlichere Eiterung oder gar Abscedirung, obgleich auch diese vorkommt, besonders wenn ein septischer Embolus von einer erkrankten Klappe in Gefässe derselben oder einer anderen Klappe hineinfuhr: dann gibt es dieselben miliaren Hämorrhagien resp. Abscesse wie anderwärts. Durch immer weiteres Vordringen der Organismen und der Necrose in dem

Klappengewebe werden dann die grösseren Zerstörungen, Perforationen etc. bedingt (Fig. 89).

Fig. 89.



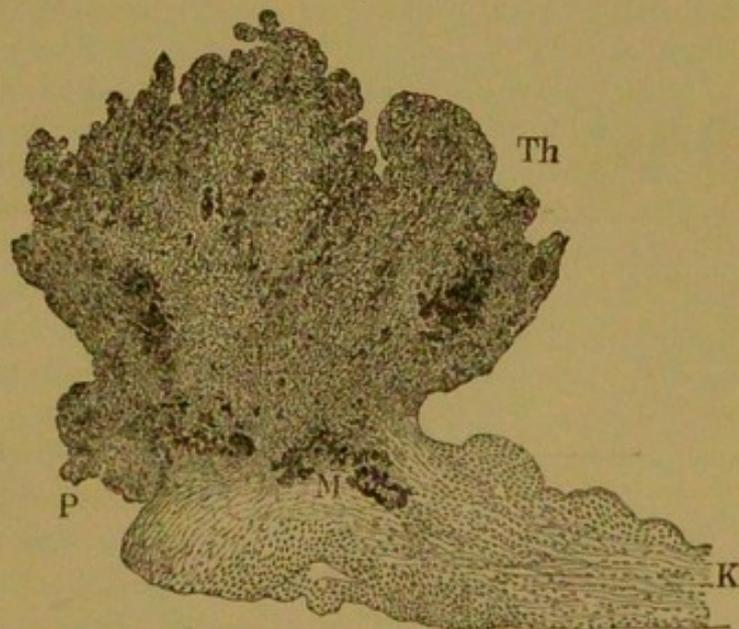

Endocarditis ulcerosa. Rand einer Perforationsstelle (P). Die Klappe (K) ist an der Perforationsstelle nahezu völlig necrotisch, hier Mikrokokkenhaufen (M), die auch in der grossen thrombotischen Auflagerung (Th) vorhanden sind.

Da, wenigstens bei den acut verlaufenen Fällen, Mikroorganismen in grossen Mengen vorhanden zu sein pflegen, so kann man sie, bes. Streptokokken, schon an frischen Zupfpräparaten in Kalilauge sehen, sicherer sind gefärbte Deckglastrockenpräparate. Schnitte werden in Pikrocarmin vor-, nach Gram nachgefärbt: Organismen blau, Kerne roth, Fibrin gelb.

Die gleichen Veränderungen wie an den Klappen können auch an dem parietalen Endocardium vorkommen; am häufigsten sind die besonders in Verbindung mit oberflächlicher fibröser Myocarditis vorkommenden umschriebenen fibrösen Verdickungen der Membran (E. chron. fibr. parietalis), welche besonders gern an den Trabekeln und Papillarmuskeln vorkommen. Es wird aber auch, besonders in der linken Kammer, eine allgemeine Verdickung und locale verrucöse, sowie ulceröse Endocarditis gefunden, letztere fast stets im Anschlusse und als Fortsetzung ähnlicher Veränderungen an den Klappen. Aus ihr geht das früher erwähnte acute Herzgeschwür sowie das acute Herzaneurysma hervor. Ein wahrscheinlich ebenfalls mit Endocarditis, aber nicht ulceröser zusammenhängendes chronisches Aneurysma ist das A. septi membranacei, welches stets nach rechts sich vorwölbt.

d) Von **infectiösen Granulomen** sind die syphilitischen Gummata zu nennen, welche in Form grösserer gelber, von fibrösem, schwieligem Gewebe umgebener Knoten vorkommen. Ausser diesen kann durch Syphilis zwar auch eine fibröse Myocarditis erzeugt sein, doch ist wie an anderen Organen so auch hier nur dann deren syphilitische Natur mit Sicherheit zu diagnosticiren, wenn daneben gummöse Bildungen (man hüte sich anämisch-necrotische Infarcte dafür zu halten!) vorhanden sind. Tuberkel kommen als miliare bei allgemeiner Miliartuberculose vor, selten als grössere käsige Knoten. Die miliaren Tuberkel sitzen meist subendocardial und mit Vorliebe im Conus arteriosus pulmonalis; sehr selten kommen sie an Klappen vor, wo dafür neuerdings wiederholt eine tuberculöse Form der verrucösen Endocarditis (mit Tuberkeln und Bacillen) beobachtet worden ist.

e) Unter den **progressiven Ernährungsstörungen** sind die wichtigsten und häufigsten die Hypertrophien. Sie treffen bald die eine oder andere Seite allein, bald beide zusammen und es wird in den meisten Fällen nicht schwer sein, die mechanischen Gründe für die Hypertrophie aufzufinden. So ist z. B. nichts gewöhnlicher, als dass bei einer Insufficienz und Stenose der Aortenklappen beide Ventrikel hypertrophirt sind, der linke direkt in Folge des Klappenfehlers, der rechte secundär in Folge der durch relative Insufficienz der Mitralis beförderten Stauung des Blutes im kleinen Kreisläufe und der dadurch vermehrten Arbeit. — Eine ausschliessliche Hypertrophie des rechten Ventrikels kann entweder von Veränderungen im Herzen selbst (Stenose und Insufficienz der Mitralis) oder von solchen in den Lungen abhängen. Im letzten Falle beachte man nicht nur die Zustände des Lungengewebes in Rücksicht auf die durch sie bewirkte Erschwerung des Kreislaufs (Emphysem, chron. Bronchialkatarrh, Phthise, feste Verwachsungen etc.), sondern auch die entgegengesetzt wirkenden Umstände wie geringe Blutmenge, Collateralgefässe in pleuralen Adhäsionen, welche sogar die Wirkung jener ganz aufheben können. — Die Hypertrophie des linken Ventrikels hat ein viel ausgedehnteres Ursprungsgebiet (Herz, Aorta, kleine Arterien); besonders häufig ist das Vorkommen einer Hypertrophie der linken Kammer bei Nierenschumpfung, seltener bei Nephritis ohne Schumpfung. Bei Hypertro-

phien der linken Kammer oder des ganzen Herzens ohne anatomische Ursachen (idiopathische Herzhypertrophie) hat man an Ueberanstrengung durch Muskelarbeit beim Marschiren etc., durch übermässigen Biergenuss u. s. f. oder durch nervöse Einwirkungen zu denken.

Die Hypertrophie kann mit Erweiterung der Höhle verbunden sein (excentrische H.) oder nicht; im letzten Falle erscheint die Höhle am frischen Leichenherzen infolge der Muskelcontraction oft klein (concentrische H.). Die hypertrophische Muskulatur hat eine lebhaft rothe Farbe, ist meist etwas durchscheinend, glänzend, derb. Mikroskopisch erscheinen die Fasern nicht erheblich breiter als normal, es muss demnach eine Vermehrung ihrer Zahl vorliegen, womit eine gewisse Verdickung der einzelnen Fasern nicht ausgeschlossen sein soll. Häufig tritt in der hypertrophischen Muskulatur, besonders an den Trabekeln und Papillarmuskeln eine Verfettung ein.

Von reinen Geschwülsten sind primär Fibrome (z. Th. vielleicht organisirte Parietalthromben), Myxome, Lipome, Sarcome, sowie angeborene Myome (mit sternförmigen quergestreiften Muskelzellen), secundär Carcinome, Sarcome, besonders mehrfache Melanosarcome beobachtet worden.

f) **Rückgängige Ernährungsstörungen.** Die häufigen atrophischen und degenerativen Veränderungen am Herzen betreffen hauptsächlich das Myocardium. Ausser einer, den einfachen Gegensatz der Hypertrophie darstellenden und wie diese auch auf einzelne Herzabschnitte beschränkt (z. B. am linken Ventrikel bei starker Stenose des Bicuspidalostiums) vorkommenden einfachen Atrophie findet sich besonders häufig die braune Atrophie (*Atrophia fusca*), bei welcher neben einer allgemeinen Atrophie der gesammten Muskulatur vorzugsweise die mehr oder weniger reine braune Färbung derselben auffällig ist. An Zupfpräparaten (Fig. 90) erkennt man leicht als Ursache der Färbung unregelmässige bräunliche Farbstoffkörnchen, welche wesentlich an beiden Polen der Kerne, mit jedem derselben eine Spindelfigur bildend, gelegen sind. Durch Ausmaass ist eine Dickenabnahme der einzelnen Muskelfasern bei ihr wie bei der einfachen Atrophie festgestellt worden. Ein normales Structurverhältniss der Herzmuskulatur tritt bei dieser Veränderung ganz besonders deutlich hervor, nämlich die dickeren dunklen Querstreifen, welche die einzelnen Zellengebiete abgrenzen; nicht selten ist auch die bei den Entzündungen erwähnte Fragmentirung vorhanden. Man setze den Präparaten etwas Essigsäure zu. — Die braune Atrophie tritt im normalen Laufe des Lebens im Alter ein, dann aber auch bei allen Cachexien, seien sie phthisischer, carcinomatöser oder sonstiger Natur.

Fig. 90.



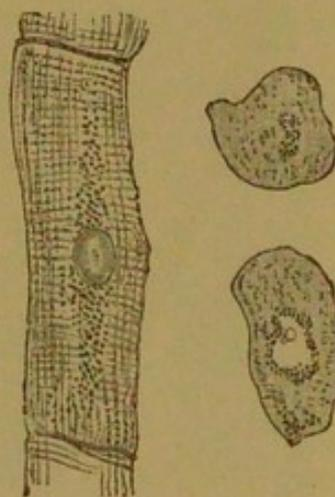

Braune Atrophie der Herzmuskulatur; rechts zwei Muskelzellen im Querschnitt, die untere derselben zeigt den Kern. Starke Vergr.

Die albuminöse Schwellung und körnige Trübung der Muskulatur ist bei der Myocarditis schon erwähnt worden. Es sei hier nur noch bemerkt, dass auch eine cadaveröse Trübung vorkommt, bei der die Körnchen den Querstreifen der Muskeln entsprechen und die Schwellung fehlt.

Eine weitere wichtige Ernährungsstörung des Herzmuskels ist die fettige Degeneration (*Degeneratio adiposa myocardii*), mit welcher keineswegs immer eine Verkleinerung des ganzen Herzens verbunden ist, dagegen oft eine Vergrößerung, da sie häufig in hypertrophischen Herzen sich einstellt.

Fig. 91.



Fettige Degeneration des Herzfleisches, frisch. Nat. Gr.

Papillarmuskel des rechten Ventrikels; die hellen Flecken entsprechen den gelben, am meisten verfetteten Abschnitten.

Fig. 92.



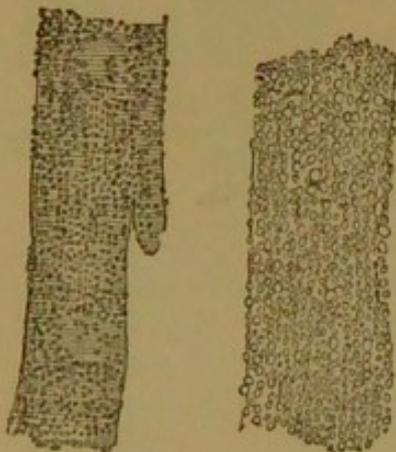

Herzmuskelverfettung. St. Vergr.

Links im Beginn, rechts weiter vorgeschritten.

Man sieht (Fig. 91) bald rechts, bald links, bald auf beiden Seiten sowohl hie und da an den eigentlichen Wandungen als auch besonders deutlich an den Papillarmuskeln (den am meisten mechanischen Insulten ausgesetzten Theilen) hellgelbe Flecken und Streifen, die zuweilen ein zierliches Gitterwerk darstellen oder an die Zeichnung des Jaguarfelles erinnern. Bei Sclerose der Coronargefässe sieht man öfter sowohl oberflächlich wie mitten in der Muskulatur grössere unregelmässige gelbe Flecken, die von fettiger Degeneration der Muskelfasern herrühren und neben Schwielen vorkommen können.

Ausser der partiellen gibt es aber auch noch eine totale Fettdegeneration, die sich durch die gleichmässige gelbliche Färbung des Herzmuskels auszeichnet, aber in der Regel nicht so hohe Grade erreicht, wie jene; beide kommen übrigens häufig zusammen vor. Bei den geringeren Graden beider Veränderungen, besonders den partiellen Verfettungen bei Dilatation (durch Klappenfehler etc.) sind stets die innersten Schichten allein oder am stärksten erkrankt, nur die secundäre Verfettung, welche sich so häufig zu Pericarditis hinzugesellt, sitzt in den peripherischen Schichten und ist dann auch schon von aussen her zu diagnosticiren. Die höheren Grade, welche besonders bei der acuten Leberatrophie, den Vergiftungen durch Phosphor, Arsenik etc., bei der sog. perniciosen Anämie, der Leukämie u. s. w. gefunden werden, betreffen alle Schichten fast gleichmässig.

Unter dem Mikroskope erscheinen die verfetteten Stellen bei durchfallendem Lichte und schwacher Vergrößerung als dunkle Flecken, die sich bei stärkerer Vergrößerung

(Fig. 92) in kleinere und grössere dunkel begrenzte und lebhaft glänzende Tröpfchen auflösen, welche sich weder in Essigsäure noch in verdünnten Alkalien verändern. Besonders an den mit Kalilauge behandelten Präparaten sieht man die Fettkörnchen dem Verlauf der Muskelprimitivfibrillen entsprechend zu Längsreihen angeordnet; sie liegen zwischen den Fibrillen. Im Beginn der Veränderung erscheinen die Muskelfasern nur wie fein bestäubt und ohne Zuhilfenahme der Essigsäure oder Kalilauge ist eine Verwechslung mit albuminöser Trübung, welche durch jene Reagentien zum Verschwinden gebracht wird, um so leichter möglich, als beide nicht selten gleichzeitig vorhanden sind. Bei höheren Graden der Degeneration wird die Querstreifung der Muskelfasern undeutlich, bei den höchsten ist sie gänzlich verschwunden.

Es darf die fettige Degeneration nicht verwechselt werden mit jener anderen Verfettung des Herzmuskels, bei welcher von der äusseren Oberfläche aus Fettgewebe zwischen die Muskelschichten eindringt und dieselben mechanisch zum Schwund bringt. An solchen Herzen ist schon von aussen die grosse Menge des subpericardialen Fettes auffallend, von dem man auf dem Durchschnitte schmalere oder feinere Fortsätze in die Muskulatur hineingehen sieht, welche an der rechten Kammer selbst bis zum Endocardium reichen, so dass also die gesamte Muskulatur fettig infiltrirt ist (Obesitas cordis, eigentliches Fettherz). Nicht selten findet man gerade in solchen Herzen kleinere oder grössere, meist längliche, in die Ventrikelhöhle vorspringende Fettträubchen unter dem Endocard, besonders des rechten Ventrikels, sitzen. Dass die Farbe der Herzwandung im Ganzen durch dieses Fett sehr wesentlich beeinflusst wird, ist klar; manchmal wird nur durch einen leichten, braunröthlichen, dem Gelb beigemischten Schein die Anwesenheit von Muskelfasern gekennzeichnet.

Die mikroskopische Untersuchung, welche an Doppelmesserschnitten oder mit Vortheil an Schnitten von (in Formol) gehärteten Herzen, die mit Osmiumsäure zur Schwärzung des Fettes behandelt wurden, vorgenommen wird, zeigt, dass das Fettgewebe zunächst den um die Gefässe herum liegenden grösseren Bindegewebszügen folgend, von der pericardialen Oberfläche aus zwischen die Muskelbündel einstrahlt, dass es schliesslich aber auch zwischen die einzelnen Fasern, diese auseinanderdrängend und comprimirend, eindringt (Fig. 93). Schöne Uebersichtspräparate kann man sich schnell von frischen Herzen in der Weise verschaffen, dass man einen in der Richtung der Muskelfasern angefertigten Durchschnitt der Herzwand auf dem Spatel in absolutem Alkohol entwässert, dann in dünner alkoholischer Lösung von Alkanaextract ein paar Minuten färbt, in Salzsäure-Alkohol tüchtig auswäscht, in Picrolithioncarmin in gewöhnlicher Weise nachfärbt und in Glycerin untersucht. Dann ist alles Fett leuchtend hellroth, Muskelfasern gelb, ihre Kerne carminroth, Bindegewebe farblos. Auch Nachfärbung mit saurem Hämatoxylin gibt gute Bilder.

Fig. 93.



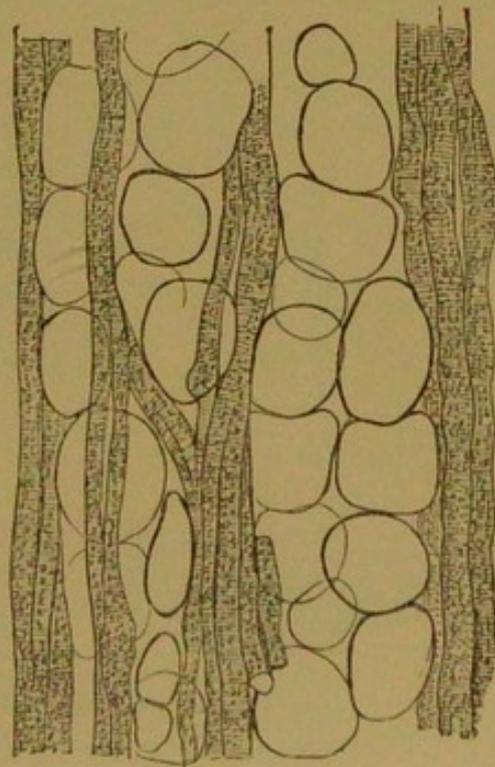

Fettinfiltration des Herzens; Schnitt aus der Wand des rechten Ventrikels. Auseinanderdrängung und Atrophie der Muskelfasern.
Schw. Vergr.

Es wurde schon früher bemerkt, dass mit der aus parenchymatöser

Entzündung hervorgehenden Verfettung häufig eine degenerative Veränderung zusammen gefunden wird, welche als wachsartige oder hyaline Degeneration bezeichnet wird. Sie ist nur mikroskopisch, am besten an Zupfpräparaten, zu erkennen und besteht in einem Homogen-, Glänzendwerden der Muskelfasern, welche dabei aufquellen, ihre Querstreifung verlieren, aber leicht Quersprünge bekommen oder in einzelne länglich-rundliche Brocken zerfallen. Wahrscheinlich gehört diese Veränderung in das Gebiet der Coagulationsnecrosen.

Fig. 94.



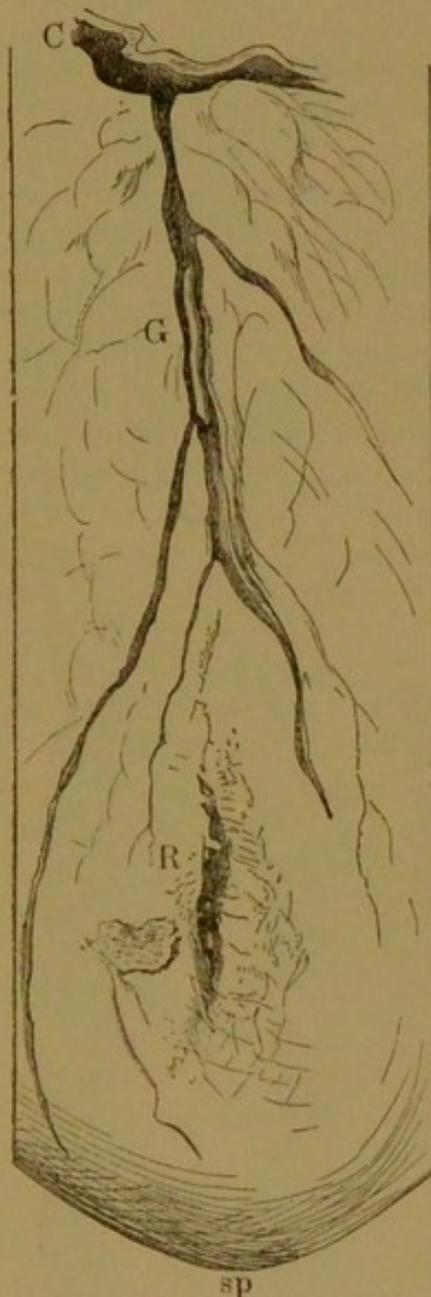

Herzruptur. Abschnitt der vorderen Herzwand. Nat. Gr.

sp Herzspitze. C Arter. coron. sin.
G Gerinnsel in dem vorderen Hauptast.
R Rissstelle, in deren Umgebung einige Gerinnsel auf dem Pericard.

Eine solche findet sich auch in umschriebener Weise mit Verfettung verbunden in den früher erwähnten, aus örtlichen Kreislaufsstörungen hervorgegangenen anämischen und hämorrhagischen Infarcten, welche hauptsächlich in den vorderen Abschnitten der linken Kammer vorkommen. In den inneren Theilen der Infarcte sind die Muskelfasern meist ganz necrotisch, in der Peripherie aber, wo noch ein gewisser Grad von Stoffwechsel bestand, sind sie verfettet. Es tritt allmählich in diesen fettig-necrotischen Herden ein Zerfall mit Erweichung (Myomalacie) ein, wodurch mitten im Herzfleisch, am häufigsten in den vorderen unteren Abschnitten der linken Ventrikelwand, eine mit breiiger, aus Eiweiss- und Fettdetritus, Cholestearin etc. bestehender Masse gefüllte Höhle entsteht. In Folge der dadurch bedingten Widerstandsverminderung können diese Herde, wenn sie nicht (seltener) durch allmähliche Eindickung und Verkalkung oder (häufiger) durch secundäre Schwielenbildung verhältnissmässig unschädlich gemacht werden, Veranlassung zu Rupturen der Herzwand (Fig. 94) und zu plötzlichem Tode geben. Nicht selten finden sich ältere Schwielen (auch mit Aneurysmenbildung) und frischere Erweichungen neben einander.

Bei den traumatischen Rupturen des unveränderten Herzens ist meistens der Riss grösser, der Risskanal glatt und ziemlich grade, in seiner Umgebung keine Infiltration mit Blut, und mikroskopisch die anstossende Muskulatur frei von degenerativen Veränderungen, während bei der spontanen Ruptur, auch wenn sie unter Mithilfe eines Traumas entstanden ist, sich oft nur ein ganz kleiner Riss findet und der Risskanal

so zackig ist, dass man mit einer Sonde nur schwer hindurchkommen kann; ausserdem ist in der erweichten Umgebung eine ausgedehntere blutige Infiltration und eine Degeneration der Muskulatur vorhanden.

Eine amyloide Degeneration kommt zwar an den Muskelfasern selbst nicht vor, wohl aber an den Gefässen und dem Bindegewebe. Dabei betheilt sich dann auch öfter das Endocard.

An den Klappen findet sich zuweilen, besonders bei vicariirender Vergrösserung eine atrophische Verdünnung, ja Perforation vor, nicht zu verwechseln mit der früher erwähnten, angeborenen Fensterung; häufig ist, besonders bei alten Leuten, eine umschriebene Verfettung der Bindegewebszellen, am häufigsten an der Mitralklappe, wodurch unregelmässige, oft mehrfache, weissgelbe Flecken entstehen. Zur Untersuchung hat man nur nöthig, das betreffende Stück Klappensegel herauszuschneiden und mit Kalilauge unter das Mikroskop zu bringen, nachdem man etwa noch vorher die beiden Klappenlamellen mit Pincetten auseinandergezogen hatte. Umschriebene schleimige Quellung, wodurch der Anschein einer Cystenbildung erweckt werden kann, findet sich besonders an den Pulmonalsegeln; einer umschriebenen Entartung des Gewebes verdanken wohl auch die meist hanfkorn- oder kleinerbsengrossen, dem Blutstrom entgegengerichteten, hauptsächlich an Aortenklappensegeln vorkommenden Ausbuchtungen (chronische Klappenaneurysmen) ihre Entstehung, da alle sonstigen Zeichen vorangegangener Entzündung fehlen können.

Auch an den automatischen Ganglien der Herzmuskulatur sind insbesondere bei chronischen Erkrankungen des Herzens selbst, bei verschiedenen Cachexien etc. atrophische und degenerative Veränderungen an den Ganglienzellen wie im Zwischengewebe gefunden worden.

g) **Abnormer Inhalt, Fremdkörper, Parasiten.** Mit einer abnormen Zunahme des normalen Inhaltes der Herzhöhlen ist die Erweiterung (Dilatation) derselben verbunden. Jede Erweiterung einer ganzen Höhle hat man früher als Aneurysma totale bezeichnet, ob sie mit einer Hypertrophie der Muskulatur verbunden war (actives A.), oder nicht (passives A.). Die Ursache der Erweiterung ist immer der Blutdruck, der in der Regel erhöht ist, doch kann bei einer vorhandenen degenerativen, besonders fettigen Veränderung der Muskulatur der normale Druck bereits genügen.

Eine örtliche qualitative Veränderung des Inhaltes der Herzhöhlen wird durch im Leben entstandene Blutgerinnsel, Thromben, bedingt. Insbesondere mit den Klappenfehlern sind sehr häufig thrombotische Abscheidungen aus dem Blute verbunden, sowohl an den veränderten Klappen selbst, als auch an sonst unveränderten Abschnitten der Wandungen (Thromboses parietales, Fig. 95). Die letzten Formen kommen auch ohne Klappenfehler vor und haben meist wie jene ihren Grund in mechanischen Störungen des Kreislaufs (marantische Thrombosen). Es finden sich deshalb diese Parietalthromben vorzugsweise rechts, an der Herzspitze und zwischen den Muskeltrabekeln sowie in den Herzohren, wo es am leichtesten zu einer Stagnation des Blutes

kommen kann. Die Thromben sind bald klein und ragen dann oft kaum über die Oberfläche der Trabekel hervor, bald sind sie zu kirschgrossen und noch grösseren, weit in das Lumen vorspringenden Massen angewachsen (globulöse Vegetationen Laënnec's).

Fig. 95.



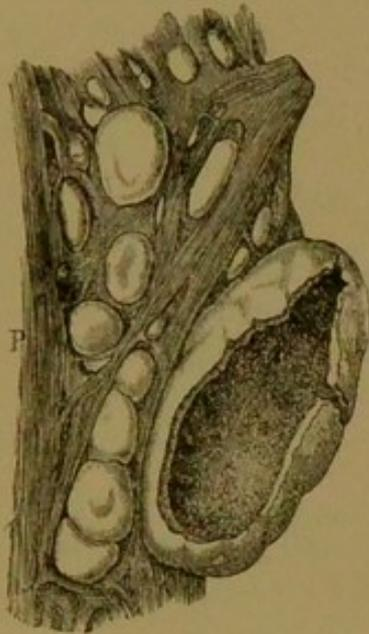

Kugelige Parietalthromben zwischen den Trabekeln des linken Ventrikels, rechts eine eröffnete sog. Eitercyste (central erweichte Thrombenmasse), deren Inhalt ausgeflossen ist. Bei P der Rand des vorderen grossen Papillarmuskels.

Sie bestehen dann in der Regel aus einer festeren, grauen oder graurothen Hülle und einem breiigen, röthlichgrauen, gelben oder braunen Kerne. Durch fortgehende Erweichung wandeln sich die inneren Theile in eine eiterähnliche Zerfallsflüssigkeit um, wodurch die Gebilde Aehnlichkeit mit Eitercysten erhalten, wofür man sie früher auch wirklich hielt (sog. Eiterbälge). Eine Organisation (siehe Venen) tritt nicht oder nur sehr unvollkommen ein, vielleicht aber kann doch ausnahmsweise durch totale Organisation seitens der Wand eine Art von fibromatöser Geschwulst entstehen. In den Vorhöfen, besonders dem linken, können Thromben polypenartig gestielt aus dem Herzohr in die Höhle hineinragen und abreißen. Sie können dann als sog. freie Kugelthromben in der Höhle gefunden werden. Die parietalen Herzthromben dürfen nicht verwechselt werden mit den in der Agone entstandenen festen und zähen, graugelben Fibrinausscheidungen (Sterbepolypen), die sich stets ohne grosse Mühe zwischen den Muskelbalken herausziehen lassen.

Fremdkörper, insbesondere spitzige, verschiedener Art (Nadeln, Knochenstücke etc.), können gelegentlich in die Herzwandungen, selbst bis in eine Herzhöhle eindringen; Parasiten grösserer Art sind im Herzen sehr selten. Trichinen kommen gar nicht vor, Cysticerken sowohl wie Echinokokken werden beobachtet, ausnahmsweise auch Pentastomen. Durch Einbruch in die rechten Herzhöhlen können Echinokokken Embolien in den Lungenarterien bewirken.

Erkrankungen des Anfangstheiles der Aorta und der Arteriae coronariae.

Der Anfangstheil der Aorta ist gleich beim Herzen mit zu untersuchen, ebenso wie die Kranzarterien. Die Veränderungen der aufsteigenden Aorta weichen nicht von den später zu schildernden der übrigen Aortenabschnitte ab, an den Coronargefässen gibt es sowohl an den Abgangsstellen wie anderwärts in grösserer Verbreitung oder nur an kleineren Stellen sclerotische Verdickungen mit Atherom und Verkalkung, welche oft zu Verengerungen der Lichtung führen und besonders durch secundäre Thromben einen völligen Verschluss, wie er auch durch Emboli entsteht, herbeiführen können. Bei allen Schwielen-

bildungen, Infarcten, herdweisen Verfettungen des Herzens müssen deshalb die Coronarien sorgfältig verfolgt werden. Eine Verengerung bzw. ein Verschluss kann dabei auch entfernt von der Muskelveränderung, ja an der Abgangsstelle vorhanden sein.

Angeborene Veränderungen sind die ziemlich häufigen Abnormitäten im Ursprunge der Coronararterien, welche zuweilen nicht in den Sinus Valsalvae, sondern höher oben aus der Wandung der Aorta entspringen oder nur eine einzige gemeinsame Abgangsöffnung besitzen. Als Persistenz eines fötalen Zustandes ist das Offenbleiben des Ductus Botalli zu erwähnen, die compensatorisch sowohl bei Stenose der Pulmonalis, wie bei der der Aorta oberhalb der Mündung des Ductus vorkommt. In seltenen Fällen sind aneurysmatische Erweiterungen des Ductus beobachtet worden.

8. Untersuchung der Lungen.

Die genauere Untersuchung der Lungen setzt die Herausnahme derselben aus der Brusthöhle voraus. Dabei ist jedoch mit grosser Vorsicht zu verfahren, um jede Zerreißung oder Zerdrückung des Gewebes zu vermeiden. Sind ausgedehntere, namentlich ältere Verwachsungen vorhanden, so sind dieselben nicht zu trennen, sondern es ist an dieser Stelle das Rippenbrustfell mit zu entfernen.

Zu diesem Zwecke macht man einen Längsschnitt durch die Rippenpleura und bohrt einen Finger der rechten Hand in einem Zwischenrippenraume hinter den hinteren Schnitttrand, worauf man dann in der Regel leicht durch seitliche Bewegungen des Fingers, verbunden mit einem nach innen gerichteten Drucke so viel Pleura abheben kann, dass nun die ganze Hand Platz findet, welche durch dieselben Bewegungen, wie sie der Finger machte, die Ablösung vollendet. Um die Rückenfläche der Hand vor Verletzungen an den gerade in diesen Fällen meist verkalkten Rippenknorpeln zu schützen, schlägt man die Haut über die Schnittfläche der Rippen herüber, welche man ausserdem mit der anderen Hand kräftig nach aussen zieht. Sobald die Lungenoberfläche allerseits frei ist, nimmt man entweder in der S. 292 geschilderten Weise die Halsorgane mitsammt den Lungen heraus, oder man umfasst mit den \wedge -förmig auseinandergespreizten Fingern der linken Hand von oben her die Wurzel erst der einen, dann der anderen Lunge so, dass die Lungenspitze in die Hohlhand zu liegen kommt, zieht gerade nach unten in der Richtung der Symphyse kräftig an und dringt dann mit senkrecht zur Wirbelsäule gerichteten Schnitten so lange in die Tiefe, bis der Hauptbronchus durchschnitten ist. Sobald dies geschehen ist, darf man nur noch mit horizontalen Schnitten weiter arbeiten, weil sonst zu leicht die Speiseröhre oder die Aorta verletzt werden könnten. Ein Haupterforderniss ist dabei immer, dass man mit der linken Hand die Lunge nicht mehr bloss nach unten, sondern auch in senkrechter Richtung von der Wirbelsäule abzieht.

a. Untersuchung des Lungenfells.

Nachdem die Lungen herausgenommen sind, wird noch einmal sorgsam ihre Oberfläche betrachtet, um namentlich frischere Veränderungen der Pleura, z. B. die Anfänge entzündlicher Ausschwitzungen, die sich durch eine matte, trübe Beschaffenheit der sonst spiegelglatten Oberfläche kennzeichnen, nicht zu übersehen (vgl. S. 203).

Alles bei dem Bauchfell und dem Herzbeutel Gesagte gilt auch für die Brustfelle, nur dass diese überhaupt viel häufiger erkrankt sind, insbesondere bei der Mehrzahl der Leichen Verwachsungen zwischen Lungen- und Rippenfell zeigen, welche bald dünn und bandartig, bald fest und straff sind (Synechia pulm.). Häufiger ist auch die, sei es verbreitete, sei es auf kleinere Abschnitte beschränkte (über Lungenherden gelegene) Anwesenheit grauer submiliarer Knötchen (Tuberkel), welche sowohl mit frischen und dann häufig hämorrhagischen, entzündlichen Exsudaten als auch bei chronischer Pleuritis vorkommen und dann mit Vorliebe in den neugebildeten Bindegewebssträngen sitzen. In chronischen Fällen erreichen die einzelnen Knoten durch Zusammentritt vieler einzelner Knötchen oft eine beträchtliche Grösse, verkäsen und bilden, besonders in den Einschnitten zwischen den Lappen, grössere

Fig. 96.



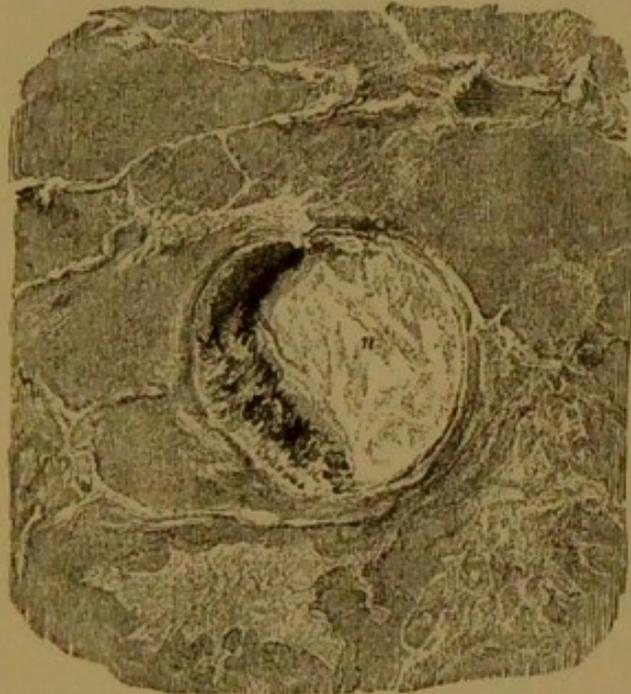

Pleuranecrose über einem ungewöhnlich grossen embolischen Abscess und eiterige Pleuritis. Nat. Gr.

n der noch haftende necrotische Abschnitt der Pleura, der nach links hin abgerissen und zerfetzt ist (Perforationsöffnung); in der Umgebung eiterige Auflagerungen auf der Pleura.

käsige Massen. Man hüte sich die gleichmässig grauen, nicht verkäsenden, meistens inmitten schwarzer Flecken an den Grenzen von Lungenläppchen gelegenen fibrösen Knötchen für Tuberkel zu nehmen. Häufiger auch wie am Herzbeutel kommt an der Lungenpleura eine partielle Necrose (Fig. 96) über eiterigen, jauchigen, zerfallenden käsigen Herden des Lungengewebes vor, die man an der trüben gelblich-grauen Farbe und weichen, mürben Consistenz der Pleura erkennt. Sehr interessant ist die Thatsache, dass diese necrotische, leblose Partie der Pleura, selbst wenn die ganze Umgebung mit fibrinösen Auflagerungen bedeckt ist, in der Regel eine glatte und spiegelnde Oberfläche zeigt, also keinerlei entzündliche Veränderungen wahr-

nehmen lässt. Die Necrose kann bis zur Perforation fortgeschritten sein, so dass ein, meist 3—5 mm breites, Loch in der Pleura existirt, durch welches man in den darunter liegenden Lungenherd (meist eine Höhle) gelangt. Allen spontanen Perforationen der Pleura geht eine Necrose der betreffenden Theile voraus. Geschwulstknoten verschiedener Art kommen nicht selten secundär (auch durch Contactinfection von dem Rippenfell her) an dem Lungenfell vor, seltener primäre oder secundäre diffuse Geschwulstbildung (Carcinom, Sarcom, Lymphom). Nirgendwo findet man so häufig wie hier eine durch das Fortwuchern

von Geschwulstmassen in ihrer Höhlung hervorgerufene Veränderung der Lymphgefässe. Es handelt sich dabei am häufigsten um Krebs (bei Magen-, aber auch Mamma- und anderen Krebsen), viel seltener um Sarcome, Lymphome oder andere Geschwülste. Die oberflächlichen Lymphgefässe verlaufen bekanntlich an den Rändern der Lungenlappchen und bilden so ein subpleurales nur ausnahmsweise von vereinzelt kleinen, oft durch Kohle ganz geschwärtzten Lymphdrüsen unterbrochenes Netzwerk. Bei dem Lymphgefässkrebs (Fig. 97) sieht man nun ein aus varicösen weisslichen oder grauen Zügen, den mit Geschwulstmasse gefüllten Lymphgefässen gebildetes Maschenwerk, das nur von Strecke zu Strecke, meist an den Knotenpunkten, von grösseren oder kleineren Geschwulstknötchen unterbrochen wird. Sehr häufig geht die Affection von der Lungenwurzel, deren Lymphdrüsen dann auch Geschwulstbildung zeigen, aus, wo dann die Lymphgefässe am breitesten, die Knötchen am dicksten sind, und verliert sich allmählich nach den Seiten hin. Der mikroskopische Befund wird bei der Lunge angegeben werden.

Ein ähnliches Bild, das man aber viel seltener sieht, kann durch eiterigen Inhalt (Lymphangitis pleuralis purulenta) bewirkt werden, während bei der häufigeren chronischen Lymphangitis die dickwandigen Lymphgefässe durch helle Lymphe gefüllt sind. Bei Blutungen in der Lunge kann man grössere Abschnitte des Lymphgefässnetzes mit blutiger Flüssigkeit gefüllt finden.

b. Aeussere Untersuchung der einzelnen Lungenabschnitte.

Nach der Untersuchung der Pleura folgt diejenige der einzelnen Lungenabschnitte nach Grösse, Gestalt, Gewicht, Farbe, Luftgehalt und Consistenz.

1. Die Grösse der Lunge im Ganzen ist schon vor der Eröffnung des Herzens untersucht worden, aber eine genaue Betrachtung der einzelnen Theile, besonders in ihrem gegenseitigen Verhältnisse ist doch erst jetzt möglich. Bei der Beurtheilung legt man die Verhältnisse, wie sie bei mittlerem Ausathmungszustande vorhanden sind, zu Grunde. Vergrösserung eines Lappens ist meistens durch Emphysem oder Pneumonie oder Oedem bedingt, Verkleinerung sehr häufig durch Compression von Seiten einer Flüssigkeitsansammlung in der Pleurahöhle. Dauert der Zustand schon lange Zeit an, so ist oft eine vicariirende Vergrösserung eines anderen Lappens vorhanden.

Fig. 97.



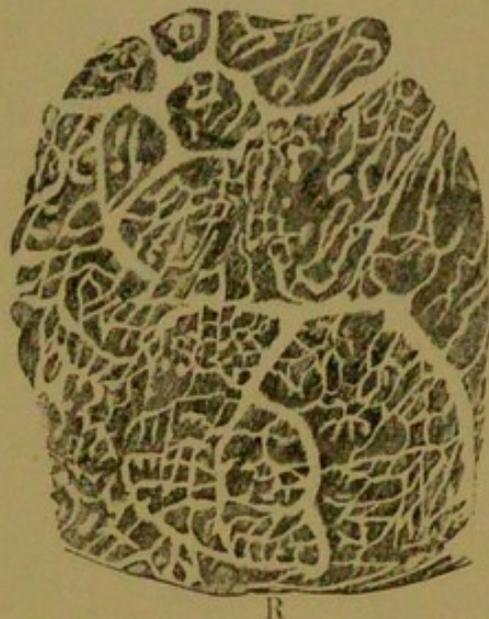

R
Lymphgefässkrebs der Lungenpleura bei
Magenkrebs. Nat. Gr.

R Lungenrand.

2. Die Gestalt der einzelnen Lappen zeigt bald angeborene Veränderungen (abnorme Furchen mit Vermehrung der Lappen), bald erworbene, zu welchen besonders die durch partielle narbige Schrumpfung der Pleura (Pleuritis deformans) oder des Lungengewebes selbst erzeugten Veränderungen gehören, deren Hauptsitz die Lungenspitze ist. Ferner gehören hierher die partiellen Vergrößerungen durch Emphysemblasen, sowie die partiellen Verkleinerungen durch Collaps der Oberfläche über grösseren Höhlen des Lungengewebes. Ganz eigenthümliche Gestaltsveränderungen finden sich oft, wenn bei grossem Flüssigkeitsergüsse einzelne kleine Stellen mit der Brustwand verwachsen sind, indem dann der angewachsene Theil zitzenartig ausgezogen erscheint.

3. Das Gewicht der Lunge im ganzen wie einzelner Theile wird durch Anfüllung der Alveolen mit Flüssigkeit (Oedem) oder festeren Massen (Blut, Exsudat, Geschwulstmasse) vermehrt, desgleichen — in geringerem Grade — durch Blutfülle und Verdickung des Gerüsts (Stauungsinduration), es wird vermindert durch Schwund von Gerüstbälkchen bei gleichzeitiger Blähung des Restes (Emphysem).

4. Die Farbe der Oberfläche wechselt je nach dem Alter und Stande des Individuums, sowie nach dem Luftgehalte und der Blutfülle des Organes. Hat die Person durch Alter oder besondere Umstände Gelegenheit gehabt, viel Kohlenstaub einzuathmen, so wird durch denselben eine schiefrige, schwärzliche Färbung hervorgebracht, welche zuerst um die Lymphgefässe zwischen den Läppchen auftritt und daher eine netzförmige Zeichnung darbietet mit erweiterten Knotenpunkten, an denen gern die vorher erwähnten fibrösen, tuberkelähnlichen Knötchen sitzen, in höheren Graden aber auch auf die Grundfläche der Läppchen übergreift und eine zusammenhängende Färbung bewirkt. Durch diese schieferige Farbe, welche fast bei keinem erwachsenen Menschen fehlt, wird die Eigenfarbe der Lunge oft sehr verdeckt, welche je nach dem Blutgehalte eine mehr graue oder mehr rothe ist. Atelectatische Stellen zeichnen sich sofort schon von aussen durch ihre blaurothe Färbung vor den lufthaltigen Partien aus. Eine hellbräunliche Farbe der Oberfläche, welche wegen des in der Regel geringeren Blutgehaltes am Oberlappen deutlicher hervortritt, rührt von bräunlichem oder bräunlich-rothem Blutpigment (Hämosiderin) her und findet sich bei Stauungszuständen im kleinen Kreislauf (braune Induration). Dass endlich partielle Färbung der Oberfläche durch das Durchschimmern von in dem Lungengewebe gelegenen Herden erzeugt werden können, ist selbstverständlich; man muss sich in dieser Beziehung besonders hüten, durchschimmernde kleinste käsige Herde für Tuberkel der Pleura zu nehmen (Einschneiden!)

5. Den Luftgehalt der Lungen überhaupt beurtheilt man, nachdem man zunächst versucht hat, die einzelnen Luftbläschen zu sehen, zugleich mit der Consistenz durch das Gefühl. Weichheit, Knistern, Zusammendrückbarkeit sind die charakteristischen Merkmale des normalen Luftgehaltes. Auffällig weiche, schwappende Beschaffenheit deutet auf Erweichung und Höhlenbildung hin. Eine derbe feste Consistenz bei fehlendem Knistern wird auf verminderten oder aufgehobenen Luftgehalt

schliessen lassen. Ist dabei der Umfang des betreffenden Theiles nicht verkleinert oder gar vergrössert (verhältnissmässig gegenüber der Nachbarschaft, bezw. dem mittleren Ausathmungszustande), so kann man auf die Anwesenheit abnormer fester Ausfüllungsmassen der Lufträume schliessen, während Verkleinerung der Lunge auf atelectatische Zustände (durch Compression etc.) hindeutet. In solchen Fällen ist es in klinischer Beziehung oft von Interesse, zu wissen, ob solche Theile sich noch hätten mit Luft füllen können, oder ob z. B. durch Schrumpfung der Pleura oder Veränderungen im Gewebe die Ausdehnung unmöglich geworden. Man muss dann, nachdem die Oberfläche nach allen Richtungen hin untersucht ist, noch bevor ein Schnitt gemacht worden ist, von den grossen Bronchien aus den betreffenden Theil künstlich aufzublasen versuchen. Dasselbe kann in denjenigen Fällen von Pneumothorax geschehen, wo das Loch in der Lunge nicht wie gewöhnlich sofort entdeckt werden kann. Wenn man Luft in die Lunge einbläst, während man sie unter Wasser hält, wird die Oeffnung sich durch die hervorsprudelnden Luftblasen verrathen. Legt man Werth darauf, nur einen kleineren Abschnitt des Lungenparenchyms aufzublasen, so führt man einen dünnen, vorn abgestutzten Katheter in die Bronchien des aufzublahenden Theiles so weit wie möglich hinein. Auf diese Weise gelingt es leicht, auch nach ausgeführtem Hauptschnitt noch kleinere Abschnitte aufzublasen. Diese Methode ist mutatis mutandis auch zum Injiciren von Lungentheilen vortheilhaft zu verwerthen. — Sehr charakteristisch ist das Gefühl, welches die Lunge darbietet, wenn in ihrem sonst lufthaltigen Parenchym hirsekorn- bis kirschen-, ja bis apfelgrosse, feste, derbe Knoten zerstreut liegen (Knotenlunge), welche in der Regel von schieferiger Induration mit bronchitischen und peribronchitischen Herden herrühren.

Ueber die Grösse der lufthaltigen Räume gibt die Betrachtung besonders der Spitze und der Ränder der Lungen Aufschluss. Normal weite Alveolen sind soeben als kleine Bläschen sichtbar; sobald dieselben die Grösse eines Stecknadelkopfes, Hirsekornes oder gar einer Erbse und mehr erreichen, sind sie abnorm gross, es besteht Emphysema alveolare s. vesiculare, wobei sich die Theile zugleich weich, flaumig, substanzarm (Rotikansky) anfühlen. Häufig ist die emphysematöse Erweiterung nur partiell und sie kann dann grade zur Bildung von kirschen- bis wallnussgrossen, ja noch grösseren Blasen führen, welche nur hie und da durch kleine vorspringende Leisten ihre Entstehung aus dem Zusammenfluss vieler kleiner Bläschen erkennen lassen.

Wesentlich verschieden von dem eben genannten ist ein anderer emphysematöser Zustand, welcher durch Zerreissung von Lungenbläschen und Austritt von Luft in das interstitielle (interlobuläre) Bindegewebe bei erschwerter Ausathmung oder durch Entwicklung von Fäulnisgasen entsteht, das Emphysema interstitiale s. interlobulare. Es kennzeichnet sich dadurch, dass kleinere und grössere Luftbläschen rosenkranzartig hintereinander gestellt unter der Pleura zwischen den Läppchen

erscheinen und oft dieselben netzförmigen Figuren wie die Lymphgefässe bilden. Diese Luftbläschen lassen sich durch Druck etwas verschieben.

c. Innere Untersuchung der Lungen.

Zur Untersuchung des Parenchyms der Lungen macht man, indem man dieselben auf ihre Zwerchfellfläche aufsetzt und mit der linken Hand den vorderen Rand so umfasst, dass derselbe in die Gabel zwischen Daumen und Zeigefinger zu liegen kommt, einen grossen, den Ober- und Unterlappen in der grössten Durchschnittsebene theilenden Schnitt, der in der Tiefe des Lungengewebes sich immer nach der Wurzel hin wenden soll, damit die grossen Bronchien und Gefässe zugleich mit eröffnet werden. Der rechte Mittellappen wird für sich allein in seiner Längsrichtung (also von hinten nach vorn) durchschnitten. Sowohl die Bronchien wie die Gefässe müssen bis in die feineren Verzweigungen hinein eröffnet werden, wobei man immer möglichst viel Lungengewebe zwischen die Scheerenblätter fasst, um alles über dem Bronchus oder Gefässe liegende Gewebe sofort zu durchschneiden. Wenn die Lungen keine besonderen Veränderungen zeigen, so kann man sich mit dem einen grossen Durchschnitte begnügen, andernfalls macht man noch eine Anzahl (ebenfalls längsverlaufender) kleiner Schnitte, stets natürlich da, wo man schon vorher Krankheitsherde erkannt hat.

1. Allgemeine Verhältnisse.

Die nächste Beachtung verlangt nun der Blutgehalt des Organs, den man einmal erkennt an der Menge des auf der Schnittfläche aus den Gefässen von selbst oder auf Druck sich entleerenden Blutes, dann aber besonders an der Färbung des Lungenparenchyms. Die normale Farbe desselben (ohne Blut) ist eine hellgraue, die durch den verschiedenen Blutgehalt eine hellrothe oder ziegelrothe (bei mittlerem Blutgehalt) oder eine mehr oder weniger dunkel-, schwarz- oder blaurothe wird. Natürlich hängt die Farbe auch wesentlich von dem Luftgehalte ab und eine braunrothe kindliche Lunge zum Beispiel, welche noch nicht geathmet hat, wird nach dem Aufblasen eine hellziegelrothe Färbung zeigen, während umgekehrt die dunkle Färbung eines Lungentheiles beim Erwachsenen durch blossen Luftmangel (also Vertheilung der gewöhnlichen Blutmenge auf einen kleineren Raum) bewirkt sein kann. Zur Färbung der Lunge trägt ferner wesentlich bei der aufgenommene Kohlenstaub, welcher eine schieferige, schwärzliche Farbe verleiht. Ist die Menge dieses Pigmentes sehr gross, so spricht man von einer Anthracosis, die durch Hinzutreten chronischer Entzündungserscheinungen in eine Anthracopneumonoconiosis sich verwandelt. Eine reichliche Ablagerung von Kohle, zu der sich aber auch noch aus Blutfarbstoff hervorgegangenes Pigment gesellen kann, findet regelmässig in den umschriebenen Bindegewebsneubildungen statt, welche vorzugsweise in phthisischen Lungen gefunden werden (schieferige Induration). Endlich ist noch jener zu gewissen Herzkrankheiten sich hinzugesellenden braunen Färbung zu gedenken, die auf Umwandlung von Blutfarbstoff beruht (braune Induration). Alles vom Blute stammende Pigment löst sich in conc. Schwefelsäure.

Der Geruch der aufgeschnittenen Lunge kann allerhand diagnos-

tische Anhaltspunkte geben, theils betreffs allgemeiner Verhältnisse (z. B. Harngeruch bei Urämie, Aceton bei Diabetes), theils betreffs Erkrankungen der Lungen selbst (faulig bei putrider Bronchitis und Lungengangrän, sauer bei Aspiration von Mageninhalt). Bei saurem Geruch prüfe man die Reaction durch Lakmuspapier.

Da bei den Erkrankungen der Lunge vorzugsweise die Zustände der Alveolen eine Veränderung erfahren, so müssen dieselben stets auf ihren Luftgehalt und ihren etwaigen fremden Inhalt genau untersucht werden. Besteht derselbe aus einer Flüssigkeit, so tritt dieselbe meist schon von selbst an der Schnittfläche hervor, jedenfalls aber kann man sie durch einen vorsichtigen Druck leicht hervortreten lassen. Man achte dabei besonders darauf, ob die Flüssigkeit klar oder getrübt, ob sie blutig gefärbt ist und ob sie Luftblasen enthält. Sind festere Massen vorhanden, so ist besonders die Farbe, aber auch die Consistenz sowie die Beschaffenheit der Schnittfläche festzustellen, denn auf der Beachtung dieser Momente beruht die Differenzialdiagnose. Man versäume nicht, mit dem Messer vorsichtig die Schnittfläche abzustreichen, um zu sehen, ob dieselbe körnig erscheint, ob man leicht etwas abschaben kann, und um den Feuchtigkeitsgrad der Ausfüllungsmassen der Alveolen kennen zu lernen.

Die ausgedrückten oder abgeschabten Massen können gleich zur frischen mikroskopischen Untersuchung ohne Zusatz oder in Kochsalzlösung oder auch zur Anfertigung von Deckglastrockenpräparaten benutzt werden. Zum vorsichtigeren Auffangen von Lungensaft, insbesondere wenn es sich um möglichst reine Gewinnung von Organismen handelt, bediene man sich der Seite 110 bei der *Pia mater* angegebenen Methode, oder man mache einen Einschnitt mit einem frisch geglühten Messer, nachdem man vorher die Lungenoberfläche an der betreffenden Stelle mit 1 proc. Sublimatlösung sorgfältig gereinigt hatte. Für die frische Untersuchung des Parenchyms lufthaltiger Lungentheile gewinnt man häufig ausreichende Schnitte, wenn man eine feine Scheere mit eröffneten Blättern horizontal auf die Schnittfläche auflegt, sie etwas andrückt und dann mit raschem Schnitt das sich zwischen den Scheerenblättern vorwölbende Gewebe abtrennt. Ausserdem kann hier auch das besonders für derbere Lungenabschnitte passende Doppelmesser verwandt werden. Zur Härtung können gelegentlich alle in der allgemeinen Einleitung angegebenen Methoden (Kochen, Einbetten) benutzt werden; wer kein Mikrotom zur Verfügung hat, kann die Lunge durch Imprägnirung mit Glycingummi zum Schneiden vorbereiten: Ein gut ausgewässertes, vorher gehärtetes Stückchen wird in syrupdicker Lösung von Gummi in Glycerin so lange liegen gelassen, bis es zu Boden sinkt; darauf bringt man es in 70—80 proc. Spiritus, in welchem das Gummi sich in fester Form niederschlägt und so das ganze Stückchen, welches von ihm durchtränkt war, hart macht. Die Schnitte werden in Wasser wieder von dem Gummi befreit.

Bei den grösseren Bronchien und Gefässen hat man sowohl auf etwaigen abnormen Inhalt, wie auf die Zustände der Wandung (Dicke, Färbung, Beschaffenheit der Oberfläche) zu achten; die mikroskopische Untersuchung wird mit den gewöhnlichen Mitteln vorgenommen, sowohl was die Wand als was den Inhalt betrifft.

2. Die einzelnen Erkrankungen.

Das eigentliche Lungengewebe und die kleinsten Bronchien stehen in Rücksicht auf Erkrankungen in so innigen Beziehungen, dass sie bei der Betrachtung der einzelnen Erkrankungsformen nicht getrennt

werden können, während die grösseren Bronchien auch in dieser Beziehung mehr Selbständigkeit besitzen. An sie sollen sich die Blutgefässe und endlich die bronchialen Lymphknoten in der Betrachtung anschliessen.

a. Die Veränderungen des Gewebes und der kleinsten Bronchien.

a) **Kreislaufstörungen.** Anämie, an der hellgrauen oder bei reichlich vorhandenem Kohlenstaub mehr oder weniger dunklen schiefergrauen Färbung erkennbar, findet man sowohl allgemein wie partiell (durch Druck z. B. von pleuritischen Exsudaten, durch Emphysem); von Hyperämien kommen alle möglichen Formen vor. Eine congestive H. findet man besonders als collaterale neben umschriebenen Anämien; idiopathisch wird sie in den seltenen Fällen von tödtlichem sog. Lungenschlag nach übermässigen Muskelanstrengungen in Folge gesteigerten Athmungsbedürfnisses beobachtet. Die Lungen erscheinen dann stark aufgebläht, dunkelroth bis braunroth gefärbt. Häufig trifft man die entzündliche Hyperämie, besonders in der Nähe acuter entzündlicher Infiltrationen. Als hypostatische bezeichnet man jene venöse Hyperämie, welche man in den unteren und hinteren Lungenabschnitten besonders bei solchen Individuen vorfindet, welche an Herzschwäche zu Grunde gegangen sind. Die Theile sehen dunkel blauroth aus und haben meistens gleichzeitig verringerten Luftgehalt. Dieser, besonders gänzlicher Luftmangel bedingt an sich schon grössere Blutfülle (Collapshyperämie) einmal wegen der Verminderung [des Volumens bei nicht verminderter Blutmenge, dann weil Knickungen, starke Schlängelungen der Gefässe die Blutströmung hemmen. Eine solche Hemmung, aber nur durch Veränderungen der Gefässwandungen, ist auch die Ursache der embolischen Hyperämie, welche zum hämorrhagischen Infarkt führt. Diese Hyperämien bilden den Uebergang zu der häufigen und wichtigen Stauungshyperämie, welche hauptsächlich durch linksseitige Herzfehler, vor allen durch Stenose und Insufficienz der Bicuspidalis erzeugt wird. In Folge der starken Füllung und Ausdehnung der Capillaren erscheint die ganze Lunge zunächst roth, weiterhin aber auch derber, da durch das stärkere Vorspringen der Capillaren in das Alveolarlumen der Raum für die Luft verringert wird (rothe Induration). Nach längerem Bestande der Hyperämie wird in Folge von Verdickung des Lungenparenchyms, insbesondere der glatten Muskeln (Arbeitshypertrophie in Folge des nie fehlenden Bronchialkatarrhs) die Consistenz noch etwas fester und gleichzeitig die Farbe mehr braun (braune Induration, Fig. 98) durch reichliches Auftreten von gelbbraunem Pigment, welches wohl aus extravasirten rothen Blutkörperchen hervorgegangen ist. Dasselbe befindet sich, wie Abstreif- und Zupspräparate zeigen, sowohl im Innern der Alveolen, meist in grosse, rundliche Zellen eingeschlossen, als auch in dem Parenchym selbst, wo man es an Scheeren- oder Doppelmesserschnitten, welche man etwa noch mit Essigsäure oder dünner Kalilauge behandelte, leicht auffinden kann. Die Pigment-

anhäufungen sind bisweilen so beträchtlich, dass man sie schon mit unbewaffnetem Auge als braune Flecken erkennt. Nur äusserst selten tritt völlige Stagnation und Pigmentumwandlung des Blutes innerhalb der Capillaren ein.

In der Stauungslunge findet eine Desquamation von Epithelzellen in den Alveolen statt, die stellenweise so stark werden kann, dass die betroffenen Lungenabschnitte wie hepatisirt erscheinen (desquamativer Katarrh). Nur der kleinere Theil dieser epithelialen Zellen pflegt pigmenthaltig zu sein.

Blutungen kommen in der Lunge nicht selten vor. Abgesehen von grösseren Blutergüssen mit Zertrümmerung des Gewebes durch directe oder indirecte (Rippen) traumatische Einwirkungen, abgesehen von den später zu erwähnenden, von Entzündungen abhängigen Blutungen (blutigen Exsudaten), abgesehen ferner von den oft lebensgefährlichen, ja direct tödtlichen Blutungen aus arrodirten oder aneurysmatisch erweiterten Pulmonalarterienästen (in phthisischen Cavernen, seltener in Gangränherden), abgesehen endlich von der Aspiration von Blut aus grösseren Bronchien (bei Bronchialblutungen, Cavernenblutungen), wobei meistens in der stark geblähten Lunge zerstreute, hellrothe, besonders subpleural gelegene Flecken hervortreten, gibt es in der Lunge bei hämorrhagischer Diathese verschiedenen Ursprungs, sowie bei vielen Gehirnaffectionen, insbesondere des Pons und der Medulla oblongata (in diesem Falle auch einseitig auf der gleichen Seite) unregelmässige blutige Infiltrationen im Gewebe und Austritt von Blut in die Alveolen, sowie unter besonderen Umständen eine eigenthümliche Form von Blutungen, welche man als hämorrhagischen Infarct bezeichnet.

Derselbe stellt (Fig. 99) einen verschieden grossen, stets an der Peripherie gelegenen, keilförmigen,

Fig. 98.



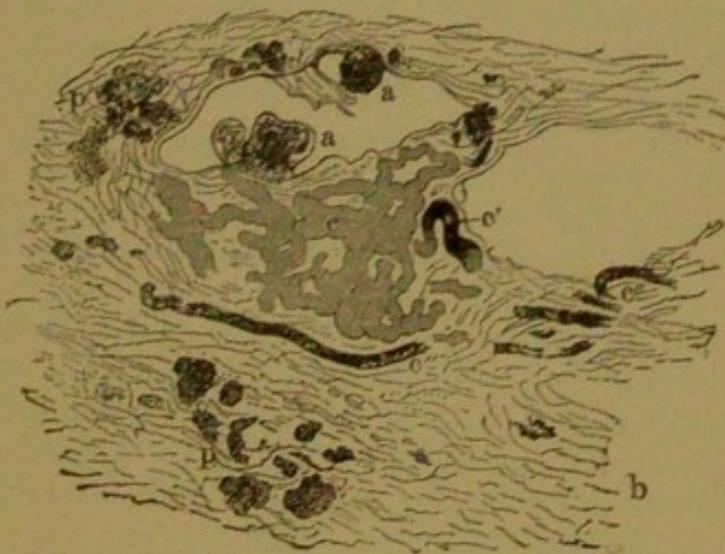

Braune Induration der Lunge. Schw. Vergr.

b ein interlobuläres Bindegewebsseptum mit Pigment (p). a pigmenthaltige Zellen im Alveolarlumen. c Capillaren (injicirt), bei c' beginnende, bei c'' völlige Verstopfung des Lumens mit Pigment.

Fig. 99.

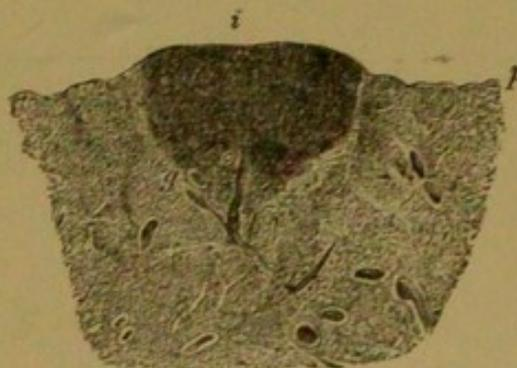

Frischer hämorrhagischer Infarct der Lunge, senkrechter Durchschnitt. Nat. Gr.

i der über die Umgebung sowohl an der Pleura (p) wie am Durchschnitt prominirende Infarct, an dessen Spitze Durchschnitte von Gefässen (g) und Bronchien (b).

mit der Spitze nach innen gerichteten, oft ganz scharf umschriebenen, manchmal aber auch allmählich in das lufthaltige Gewebe übergehenden Herd dar, von sehr derber Consistenz, der an der pleuralen Oberfläche in der Regel über die Umgebung etwas hervorragt, eine dunkle schwarzrothe Farbe besitzt und oft mit einer dünnen Fibrinschicht bedeckt ist. Hier kann man sich bei den scharf umschriebenen Infarcten sehr leicht überzeugen, dass der Herd sich mit seinen äusseren Grenzen genau an die Grenzen der Lobuli anschliesst, so dass niemals ein Theil eines Lobulus, sondern immer nur ein ganzer in denselben einbezogen wird. Auf dem Durchschnitte hat der Herd ebenfalls eine dunkel-, oft schwarzrothe Farbe und unterscheidet sich von gleich zu erwähnenden, ähnlich gefärbten entzündlichen Herden durch seine keilförmige Gestalt, die fast glatte, nur ganz schwach körnige Oberfläche, von der man meistens etwas flüssiges Blut abstreifen kann, durch seine grosse Derbheit und seinen peripherischen Sitz. Der Inhalt der Alveolen besteht, wie Zupf- und Schnittpräparate (Fig. 100) beweisen, hauptsächlich aus rothen Blutkörperchen, nur hie und da findet man einmal etwas mehr Fibrin oder mehr Leukocyten, besonders an der Spitze und in den peripherischen Abschnitten der Herde. Häufig sind vereinzelte oder zusammen-

Fig. 100.



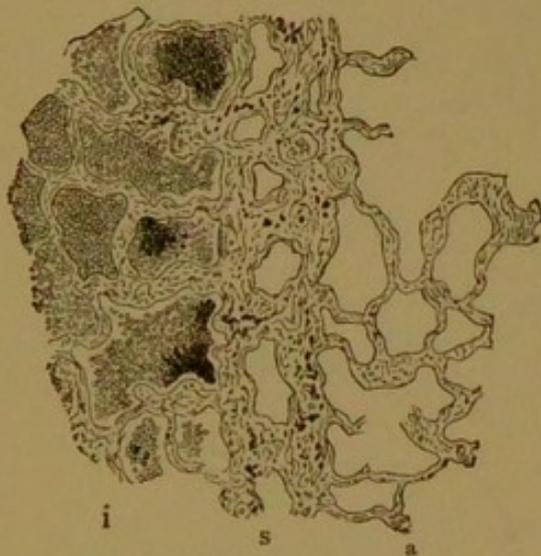

Hämorrhagischer Infarct der Lunge, Randpartie.
Schw. Vergr.

In dem Infarct *i* sind die Alveolen mit rothen Blutkörperchen, theilweise auch (an den dunkleren Stellen) mit Pigmentzellen gefüllt. *s* ein interlobuläres Septum mit Kohlenablagerungen. *a* die leeren Alveolen des Nachbarlobulus.

gehäufte Epithelzellen mit oder ohne Pigmentgehalt. Geeignete Härtungen (Formol-Müller) lassen erkennen, dass die Capillaren der prall mit Blut gefüllten Alveolen ebenfalls stark gefüllt sind (embolische Hyperämie), zum Theil auch hyaline (Fermentations-)Thromben enthalten. Die Venen sind regelmässig durch einen Thrombus verschlossen, in den Arterien findet sich in den meisten Fällen, wenn auch nicht immer, genau an der Spitze des Infarctes oder etwas weiter centralwärts, ein Embolus, selten ein durch Wandveränderung hervorgerufener autochthoner Thrombus, nur ausnahmsweise gar nichts oder ein frisches Gerinnsel.

Die Schnitte von der Grenze der scharf umschriebenen Infarcte lassen erkennen, dass diese mit einem interlobulären Bindegewebs-

balken abschliessen, in welchem die Lymphspalten an der Infarctseite oft stark von Blut ausgedehnt sind, während die Alveolen des nachbarlichen Lappchens ganz frei von Blut sein können (Fig. 100). Die nicht scharf abgegrenzten Infarcte lassen auch mikroskopisch gegen das normale Gewebe hin eine immer geringere Füllung der Alveolen mit Blut er-

kennen. Bei ihnen ist im allgemeinen der Vorgang noch nicht zum Höhepunkt seiner Entwicklung gelangt.

Die einfachen Infarcte kommen vorzugsweise unter denselben Umständen vor wie die braune Induration, also bei Stenose und Insufficienz der Mitralis, bald einfach, bald mehrfach, in allen Lappen, aber etwas häufiger im Unterlappen und rechts häufiger wie links. Unter den Ursachen für die Infarctbildung spielt jedenfalls die venöse Hyperämie mit ihrer Erhöhung des Blutdrucks in Venen und Capillaren sowie ihrer Verlangsamung des Blutstromes eine sehr erhebliche Rolle, aber die häufigste direkte Veranlassung für die Bildung der Infarcte ist zweifellos eine embolische Verstopfung des entsprechenden Pulmonalarterienastes. Es können aber deswegen nicht alle Infarcte ohne Weiteres für embolische erklärt werden, weil eben ein Embolus nicht immer nachzuweisen ist. Aber auch ein Verschluss der Arterie überhaupt, sei es durch einen Embolus oder durch einen autochthonen Thrombus, sei es durch eine Geschwulst, ist nicht für alle Fälle als Ursache nachzuweisen. Man kann deshalb daran denken, dass etwa primäre Capillarverstopfungen durch hyaline Thrombose oder Stase den Ausgangspunkt bildeten, oder, wofür aber meines Erachtens der Beweis fehlt, dass ein Theil der Infarcte durch Zerreissung einer Arterie und Einströmen des Blutes in einen benachbarten Bronchus bis zur Compression der Rissstelle in Folge der prallen Anfüllung des Lungenparenchyms entstehe. Als Ursache für die Zerreissung würde dann der erhöhte Blutdruck in Verbindung mit einer fettigen Degeneration der erweiterten Gefässwand anzusehen sein. Mag übrigens die Bedeutung der Embolien so gross sein wie sie wolle, so genügen jedenfalls sie allein in der Lunge nicht, um einen hämorrhagischen Infarct zu erzeugen, sondern es müssen noch Hilfsursachen, Circulationsstörungen, insbesondere eine Drucksteigerung im kleinen Kreislauf mit hinzukommen.

Da die Infarcte meistens zu einer Zeit entstehen, wo die von der Grundkrankheit ausgehenden Störungen den höchsten Grad erreicht haben, so kommen sie in der Regel in frischem Zustande zur Untersuchung, doch hat die Zeit oft schon genügt, um im Anschluss an die im Innern zweifellos bestehende Stase eine Necrose mit mangelhafter Färbbarkeit der Kerne hervorzurufen, welche zunächst nur das alveoläre, dagegen nicht das peribronchiale und interstitielle Gewebe betrifft. Je älter der Infarct ist, um so mehr sind die bekannten Umwandlungen des hämorrhagisch in Körpergewebe ergossenen Blutes (Entfärbung, Pigmentbildung, Erweichung) sowie die reactiven entzündlichen Veränderungen (Bindegewebs- und Gefässneubildung) vorhanden.

Diese, der Organisation des Thrombus vergleichbaren Vorgänge im Lungengewebe, zu denen sich auch in der That eine Organisation des Pfropfes in den Arterien gesellen kann, können von dem peribronchialen Gewebe im Innern des Infarctes ihren Ausgang nehmen, stammen aber hauptsächlich von dem peribronchialen und interstitiellen Gewebe des Randes her (Fig. 101), wo auch das Epithel der benachbarten Alveolen

hypertrophirt, so dass diese wie richtige Drüsenbläschen aussehen. Ein lichter Saum in der Peripherie des Infarctes zeigt dem unbewaffneten Auge den Beginn der Organisation an. Sobald keine Infection des Herdes eintritt, kann eine Resorption des Blutes zu stande kommen

Fig. 101.



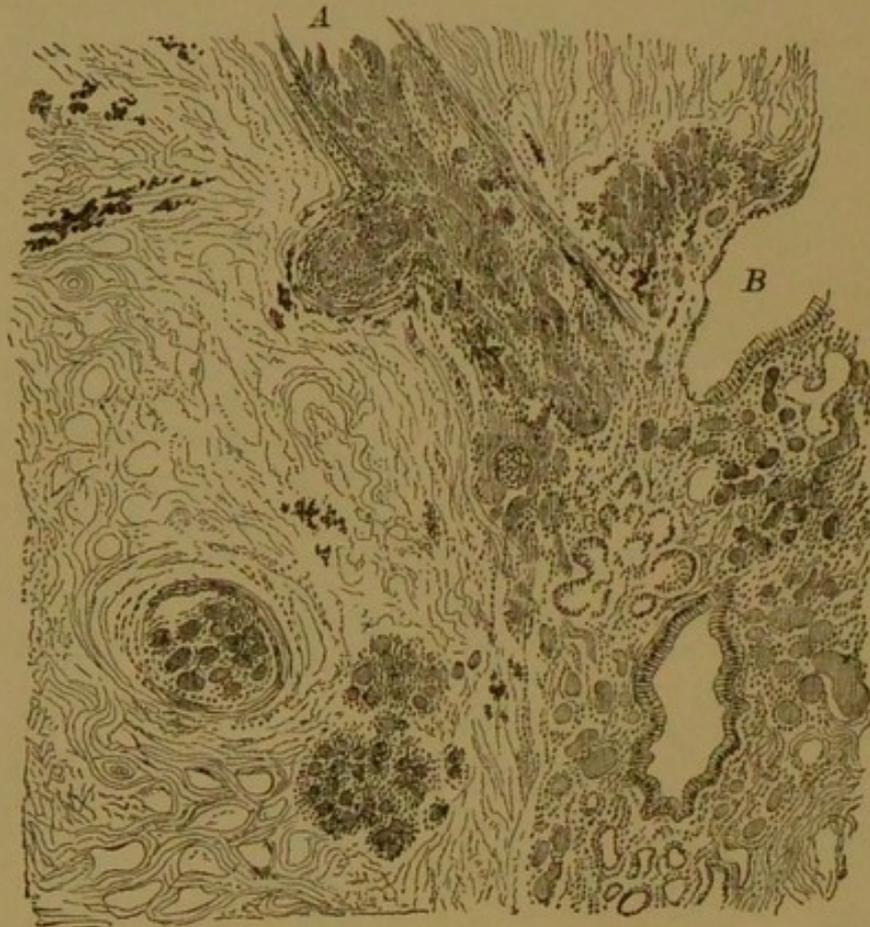

Vom Rande eines necrotischen Lungeninfarctes.

Organisation des Infarctes von dem peribronchialen und periarterialen Gewebe aus, Organisation des Embolus in den Arterien; drüsenartiges Aussehen der Lungenalveolen. B Bronchus, A Arterie im Längsschnitt mit Seitenast, eine 2. im Querschnitt weiter in dem Infarct; Kohlenablagerung an mehreren Stellen innerhalb und ausserhalb des Infarctes.

und es hängt nun von der Ausdehnung und Stärke der reactiven productiven Entzündungen ab, ob nur eine Verdickung des Lungengerüstes oder eine völlige narbige Zerstörung desselben eintritt. Sehr selten ist eine Eintrocknung und Verkalkung des Infarctes. Gelangen, was ja gerade in der Lunge wohl möglich ist, Fäulniserreger in den Blutherd, so kann eine faulige Zersetzung entstehen, wodurch eine umschriebene Gangrän sich entwickelt; der gangränöse Theil wird durch eine reactive eiterige Entzündung abgelöst und kann, wenn nicht durch septische Infection, putride Pleuritis etc. vorher der Tod eintritt, ausgestossen und durch Husten entfernt werden. Dann kann durch Narbenbildung eine Heilung entstehen. Häufig findet man das den Gangränherd umgebende Gewebe in weiter Erstreckung im Zustande acuter Entzündung.

Die gleiche Verbindung von Eiterung und selbst Gangrän mit hämorrhagischer Infarcirung trifft man, wenn die Emboli nicht, wie bei Obigem vorausgesetzt wurde, aus einfacher Thrombusmasse, sondern aus septischen oder fauligen Thromben bestehen. Auch sie können zwar regelrechte frische hämorrhagische Infarcte bedingen, die sich von jenen sog. Laënnec'schen nur durch den Gehalt an Bakterien unterscheiden, deren Toxine die neben der Embolie nothwendige zweite Ursache für die Hyperämie, Stase und Diapedese darstellen, aber in der Regel bilden sich sog. metastatische Abscesse und Gangränherde, welche nur, je frischer sie sind, desto mehr mit hämorrhagischer Infarcirung verbunden sind, oft derart, dass im Centrum der Herde ein Abscess, in der Peripherie eine hämorrhagische Infarcirung sich findet, aber auch so, dass ein hämorrhagisch necrotischer Infarct von einer demarkirenden Eiterung, die makroskopisch einen gelben Saum um den rothen Kern bewirkt, umgeben ist. Diese Herde sitzen zwar auch meistens subpleural, aber doch häufiger wie die reinen hämorrhagischen Infarcte in der Tiefe des Gewebes; sie sind manchmal sehr zahlreich und fast stets kleiner (erbsen- bis kirschgross) wie jene, weil die septischen oder fauligen Thromben leichter zerfallen.

Ausser abgerissenen Thrombusstücken können auch noch andere Gebilde Lungenembolien bewirken. Zunächst flüssiges Fett, welches besonders bei Knochenbrüchen,

aber manchmal auch bei jauchiger Phlegmone im Fettgewebe, bei Puerperen etc. in die Venen dringt und Fettembolien in der Lunge erzeugt (Fig. 102). Je nach der Menge des verschleppten Fettes sind nur einzelne Capillarschlingen oder ausgedehntere Gebiete des Capillarnetzes und selbst kleine Arterien verstopft. Ausgedehnte Fettembolien können den Tod bringen, kleine sind unschädlich; hämorrhagische Infarcirung wird niemals durch sie bewirkt, wohl aber kann Oedem entstehen. Makroskopisch ist Fettembolie nicht zu erkennen, leicht aber mikroskopisch an

feinen Scheeren- oder Doppelmesserschnitten, besonders wenn man den Präparaten dünne Kalilauge zufügt. Die oft sehr störenden Luftblasen bringt man am besten fort, wenn man die Schnitte in frisch ausgekochtem Wasser mehrmals tüchtig ausschwenkt. Färbung des Fettes mit Osmiumsäure gibt schöne Präparate, welche man lange aufbewahren kann.

Fig. 102.



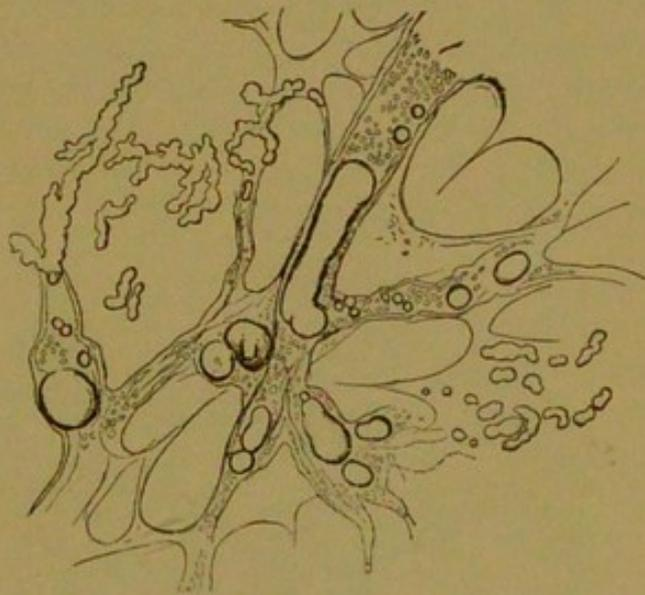

Fettembolie der Lunge sowohl in grösseren Gefässen wie in Capillaren bei Knochenbruch.

Frisch in Wasser, mittelst. Vergr.

Ebenfalls nur mikroskopisch sind die Gewebszellenembolien zu erkennen, von denen fast bei allen Leichen grosskernige (Riesenkern), aus dem Knochenmark stammende Zellen, bei Wöchnerinnen auch Placentarriesenzellen sowie, bei Eclampsie, Leberzellen, die auch bei sonstigen Lebererkrankungen vorkommen können, gefunden werden. Daneben gibt es auch Gewebsembolien d. h. nicht einzelne Zellen, sondern ganze Gewebstückchen z. B. vom Knochenmark, von der Leber, besonders nach Verletzungen finden sich in Lungengefässen und insbesondere die letzten erreichen gelegentlich eine solche Grösse, dass man sie mit blossem Auge gut erkennen kann.

Durch Geschwulstemboli, die noch grösser sein können als die Gewebsemboli, können sekundäre Geschwülste entstehen.

Ein häufiger Befund ist das Lungenödem. Man findet die ganze Lunge oder einzelne Theile derselben bei mehr oder weniger erhaltenem Luftgehalte schwer, consistenter, oft von eigenthümlich durchscheinendem, gallertigem Aussehen; auf der Schnittfläche entleert sich schon von selbst, mehr noch auf Druck, eine grosse Menge feinschaumiger, bald mehr, bald weniger durch Blut roth gefärbter Flüssigkeit. Die feinschaumige Beschaffenheit der Flüssigkeit dieser ausgedehnten Oedeme ist ein Beweis für ihre Entstehung noch während des Lebens, während Mangel des Schaumes bei ausgedehntem Oedem für postmortale Entstehung (häufig im unteren Lappen) spricht. Wenn die Flüssigkeit beim Leichenödem durch diffundirten Blutfarbstoff schmutzig roth gefärbt wird, so entsteht das sog. rothe Oedem. Tritt das Oedem neben anderen Veränderungen der Lungen (an den unversehrten Theilen) auf, so pflegt man es als collaterales Oedem zu bezeichnen und es kann

Fig. 103.



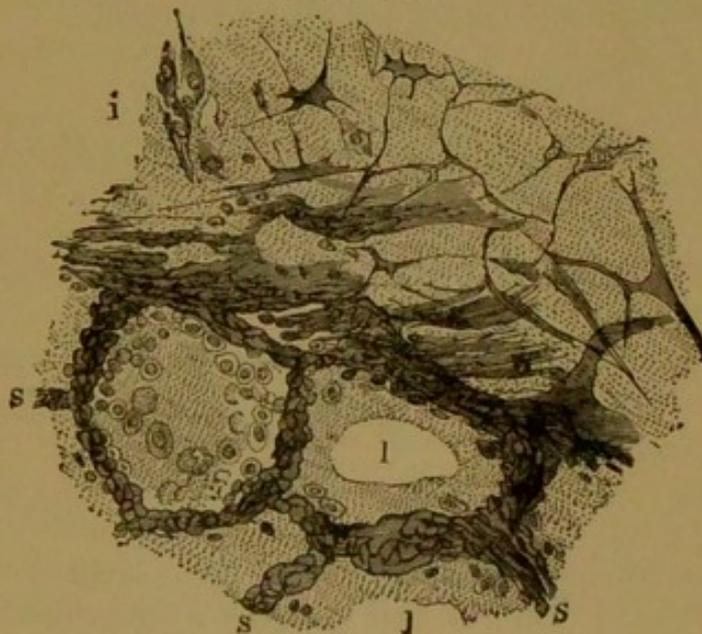

Lungenödem. Kochpräp. Schw. Vergr.

Die körnig geronnenen Eiweissmassen der Oedemflüssigkeit zeigen sich sowohl im interstitiellen Gewebe (i) wie in den Alveolen, welche theilweise auch noch Luftblasen (l) enthalten. S Alveolar-septa; Desquamation der Alveolarepithelien.

dann trotz seiner räumlichen Beschränkung die directe Todesursache sein. Besonders beachtenswerth ist das Auftreten von Lungenödem bei verschiedenen Gehirnerkrankungen (Verletzungen etc.). In und neben indurirten Partien kommt schaumfreies partielles Oedem vor. Wenn man ein Stückchen ödematöses Lungengewebe abbindet und kocht, so kann man sich an davon gefertigten mikroskopischen Schnitten (Fig. 103) leicht überzeugen, dass hauptsächlich die Alveolen mit Flüssigkeit gefüllt sind (alveoläres Oedem, Alveolarhydrops), dass aber

auch in mehr oder weniger hohem Grade im Gewebe und besonders im interlobulären Bindegewebe eine ödematöse Infiltration (interstitielles Oedem) vorhanden ist, da man auch hier wie dort überall die feinkörnigen Eiweissniederschläge aus der Oedemflüssigkeit findet. Das Oedem ist entweder ein entzündliches — und grade dieses kann tödtlich sein — oder es ist ein mechanisches, welches weniger Ursache als Begleiterscheinung und Folge des Todes resp. Absterbens ist. Ein vorzeitiges Erlahmen des linken Ventrikels bei kräftig weiterarbeitendem rechten bedingt nach Cohnheim dieses Oedem, man achte deshalb in solchem Falle genau auf die Zustände beider Ventrikel.

b) **Entzündungen.** Die Lungenentzündungen (Pneumonien) sind bald wesentlich oberflächliche, den Katarrhen und fibrinösen Entzündungen der Schleimhäute vergleichbare und bewirken dann eine Exsudation in das Lumen der Alveolen (alveoläre Pneumonien), bald sind sie tiefe, im Bindegewebe und dem Parenchym verlaufende interstitielle und parenchymatöse. Letzterer Ausdruck könnte zu Missverständnissen führen, da ein wie in anderen Drüsen functionirender epithelialer Bestandtheil nicht vorhanden ist. Zum Studium der pathologischen Anatomie wird es auch hier wie anderwärts am besten sein, die Einteilung nach dem anatomischen Product der Entzündung vorzunehmen.

1. Wenn auch bei einer ganzen Anzahl von entzündlichen Processen eine fibrinöse Exsudation vorhanden sein kann, so spielt diese doch nur bei einer einzigen Form die Hauptrolle, welche man deshalb als fibrinöse Pneumonie bezeichnen kann (der Ausdruck croupöse Pn. ist ungeeignet). Dieselbe ist in der Regel eine lobäre, d. h. über einen ganzen Lappen oder doch einen grösseren Theil eines solchen ausgebreitet und fast stets diffus, d. h. es findet ein allmählicher Uebergang vom normalen Lungengewebe zu dem am meisten veränderten statt. Je nach dem Stadium, in welchem sich die Entzündung befindet, wird die Lunge ein verschiedenes Aussehen darbieten. Das erste Stadium, das der sog. Anschoppung, bei welchem durch die starke Füllung der Gefässe die Lunge ein dunkelrothes Aussehen erhält, ist selbstverständlich als solches nicht zu diagnosticiren, da man weder der Hyperämie, noch der mit ihr verbundenen serösen Exsudation, dem entzündlichen Oedem, ansehen kann, was aus ihr werden soll; erst wenn eine charakteristische Exsudation beginnt oder wenn sich die Hyperämie an eine schon bestehende Exsudation anschliesst, kann man sie als Initialstadium der Entzündung betrachten. Das zweite Stadium ist daran kenntlich, dass der betreffende Theil gross ist und schwer und derb anzufühlen, dass die Schnittfläche ein dunkelrothes, höchstens graurothes Aussehen und eine grobkörnige Beschaffenheit hat. Diese Körnung wird deutlicher, wenn man mit der Messerklinge fest über die Oberfläche streicht, wobei man kleinste, aber mit blossem Auge ganz gut sichtbare Pfröpfe aus den Alveolen herausdrücken kann, welche mit etwas Wasser unter das Mikroskop gebracht, oft deutlich als Abgüsse einer oder mehrerer Alveolen erscheinen. Diese Pfröpfe (Fig. 104), welche, wie Durchschnitte des Parenchyms lehren in allen Alveolen sitzen, bestehen, wie die Farbe schon zeigt, zum grossen Theile aus

Blut, aber nicht aus reinem Blut, wie beim hämorrhagischen Infarct, sondern aus Blut mit einer bedeutend vermehrten Menge von Fibrin und zahlreichen farblosen Zellen, welche theils aus farblosen Blutkörperchen, theils aus verdickten, körnig gewordenen und vielfach abgestossenen Alveolarepithelien bestehen.

Fig. 104.



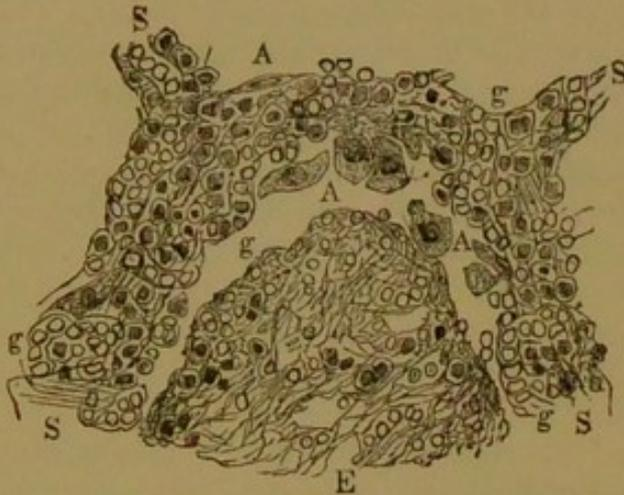

Fibrinöse Pneumonie, rothe Hepatisation. St. Vergr.

Theil einer Alveole: E das Exsudat aus Fibrinfasern, Exsudatzellen und rothen Blutkörperchen zusammengesetzt; die Gefässe (g) in den Alveolarsepten (S) bluthaltig, in dem Gewebe der Septa Exsudatzellen, am Rande der Alveole vergrösserte Alveolarepithelien (A), meist losgelöst.

Diesem Fibrinreichtum ist auch die grobkörnige Schnittfläche zu verdanken, wodurch sich schon makroskopisch die fibrinöse Pneumonie von dem hämorrhagischen Infarct unterscheidet. Da das so entzündete Gewebe in seiner Consistenz eine grosse Aehnlichkeit mit der Leber hat, so hat man den Zustand als den der rothen Hepatisation (*Hepatitis rubra*) bezeichnet. Zuweilen ist die hepatisirte Partie nicht gleichmässig gefärbt, sondern die Exsudatpfropfe sind in Folge geringerer Blutbeimischung heller wie das

intensiv geröthete Gewebe; so erscheinen jene dann als helle, graue Fleckchen, welche von schmalen rothen Ringen umgeben sind.

Auf die rothe folgt die graue oder graugelbe Hepatisation (*Hepatitis grisea, flava*), durch welche die Lunge noch mehr ausgedehnt wird, so dass oft deutliche Abdrücke der Rippen an der Oberfläche entstehen. Sonst ist sie von ersterer makroskopisch nur durch die Verschiedenheit der Farbe unterschieden, während mikroskopisch von Blut nichts mehr zu sehen ist, statt dessen aber eine reichlichere Menge kleiner, leukocytärer Zellen erscheinen, von welchen viele alsbald Fettkörnchen zu enthalten pflegen. Die Gefässe sind durch das Infiltrat comprimirt und daher ist die Lunge anämisch, doch lassen sich die Gefässe leicht injiciren und nicht selten findet man sie an Weigert-Fibrinpräparaten (S. 24) in grosser Ausdehnung mit fibrinösen Massen gefüllt. In solchen Lungen, welche reichlich schwarzes Pigment enthalten, wird durch dieses die hellgelbgraue Farbe in eine dunkelgraue, oft marmorirte oder granitfarbene verwandelt und viele Exsudatzellen enthalten Kohlenstaub.

Ebenso wie die rothe Hepatisation in die graugelbe übergeht, so geht diese auch wieder allmählich über in das letzte Stadium, das der Resolution, in welchem die Consistenz immer geringer, die Schnittfläche immer weniger körnig und die Farbe immer mehr gelb wird. Grösstentheils durch Resorption, zum kleineren Theil durch Expectoration kann diese Erweichungsmasse verschwinden und der hepatisirt gewesene Theil der Luft wieder zugänglich werden; stirbt aber das In-

dividuum in diesem Stadium, so lässt sich nun eine schleimige, trübe, eitergelbe Flüssigkeit in grosser Menge an der Schnittfläche ausdrücken, in welcher man mikroskopisch (Fig. 105) fettig zerfallende Zellen in eine schleimige (aus der Umwandlung des Fibrins entstandene) Flüssigkeit eingebettet findet. An Schnitten sieht man überall den Epithelbelag der Alveolen vollkommen hergestellt. Oft ist in diesem Stadium das infiltrirt gewesene Lungengewebe so weich, dass man es bei der Herausnahme subpleural zerdrücken kann (Brüchigkeit des elastischen Gewebes), worauf sich dann mit puriformer Flüssigkeit gefüllte und wie Abscesse aussehende Höhlungen bilden können. Wirkliche Abscessbildung im Anschluss an fibrinöse Pneumonie ist jedenfalls sehr selten und wohl immer auf eine secundäre Invasion von Eiterkokken zu beziehen.

Häufiger findet man eine starke Verbreiterung und gelblichgraue Färbung der interlobulären Bindegewebsbalken, in welchen man mikroskopisch sowohl die Lymphgefässe beträchtlich durch Thromben erweitert als auch das umgebende Bindegewebe mit fibrinös-zelligen Exsudatmassen infiltrirt sieht (Lymphangitis und Perilymphangitis).

Selten, aber jedenfalls häufiger als in Abscessbildungen, geht die Pneumonie über in eine nicht umschriebene Gangrän (Gangraena diffusa) der Lunge, die öfter wohl aus schon früher vorhandenen Bronchialerkrankungen (Bronchiectasien und putrider Bronchitis) hervorgeht, zuweilen aber auch ohne solche (bei schon vorhandener Ernährungsstörung der Gefässe und stark ausgesprochenem hämorrhagischem Charakter der Entzündung, z. B. bei Säufern) entsteht.

Ein seltener Ausgang der fibrinösen Pneumonie ist der in chronische Pneumonie. Ich meine dabei nicht einen Ausgang in tuberkulöse Verkäsung, denn einen solchen habe ich weder selbst beobachtet, noch ist er durch fremde Beobachtungen hinreichend beglaubigt, sondern ich habe jene, an manchen Orten offenbar häufiger, an anderen seltener vorkommenden Fälle im Auge, wo statt der Resolution eine Umwandlung des hepatisirten Gewebes in eine derbe, luftleere, gleichmässig graue oder rothe (fleischähnliche) Masse (Carnification) eintritt. Die mikroskopische Untersuchung zeigt, dass die Alveolarsepten durch Bindegewebsneubildung mehr oder weniger verdickt, hauptsächlich aber die Lumina der Alveolen von einer gefässhaltigen, aus dem Gewebe hervorgewachsenen Granulationsmasse erfüllt sind, unter deren Entwicklung das entzündliche Exsudat mehr und mehr geschwunden ist. Wir haben es also mit einem der Organisation der Thromben ähnlichen Prozesse zu thun, bei dem eine neue, productive Entzündungsform auftritt.

Die fibrinöse Pneumonie sitzt häufiger rechts wie links und häufiger im Unter- als im Oberlappen; sie schreitet meist nach oben fort

Fig. 105.

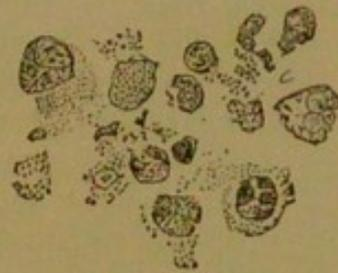

Fibrinöse Pneumonie, Resolution.
St. Vergr.

Zerfallende Zellen, Detritus von dem an den Schnittflächen austretenden Alveolarinhalt.

(ascendirende Pneumonie), so dass man oft mehrere Stadien nebeneinander findet und danach den Gang der Pneumonie erkennen kann. Der Uebergang aus einem Stadium in das andere erfolgt nicht immer gleichmässig, so dass mehr roth und mehr graugelb hepatisirte Theile in unregelmässiger Weise abwechseln können. An die hepatisirten Theile schliesst sich immer Oedem an (collaterales Oedem), welches man auch bei einseitiger Pneumonie meistens auf der freien Seite findet.

Mit der fibrinösen Pneumonie ist, wie mit den meisten anderen Entzündungen, fast stets eine gleiche Erkrankung der Pleura (fibrinöse Pleuritis) verbunden. Es gibt jedoch auch Fälle, wo umgekehrt zu einer zuerst bestehenden Pleuritis secundär eine fibrinöse Pneumonie der anstossenden Lungenabschnitte hinzukommt. Auch nach den Bronchien hin pflanzt sich die Entzündung fort, sehr häufig in Form der fibrinösen Bronchitis, welche mit einer Ausfüllung der Bronchiallumina mittelst röhrenförmiger oder fester grauweisser, fibrinöser Massen einhergeht, während in anderen Fällen eine einfache Bronchitis mit Schwellung und Röthung der Schleimhaut und vermehrter Secretion vorhanden ist.

Nur ein Theil der fibrinösen Pneumonien geht mit den allgemeinen Erscheinungen der acuten Infectiouskrankheiten (Milzschwellung, parenchymatöser degenerativer Entzündung der Herzmuskeln, der Nieren etc.) einher, trotzdem ist jede Pneumonie

eine acute, durch Bakterien bewirkte Infectiouskrankheit. Ihre Aetiologie ist aber keine einheitliche, denn wenn auch der Fränkel'sche Pneumokokkus, (meist als Diplokokkus erscheinend, grösstentheils in den Exsudatzellen gelegen, nach Gram färbbar, Fig. 106) in der Mehrzahl der Fälle vorhanden ist, so kommen doch neben ihm oder für sich allein in einer kleinen Zahl von Fällen auch der Friedländer'sche Pneumobacillus oder auch andere Bakterien (Eiterkokken, vielleicht Colibacillen und andere) vor, so dass also ätiologisch mehrere Formen von lobären fibrinösen Pneumonien unterschieden werden müssen, die bis jetzt weder klinisch noch pathologisch-anatomisch sicher von einander getrennt werden können.

Friedländer empfahl Färbung der Deckglaspräparate in einer Mischung von 50 g conc. alkohol. Lösung von Gentiana mit 100 g Wasser und 10 g Acid. acet. conc., nach 24 Stunden Auswaschen (ca. 2 Minuten) in 0,1 proc. Acid. acet., kurzes Entwässern in absol.



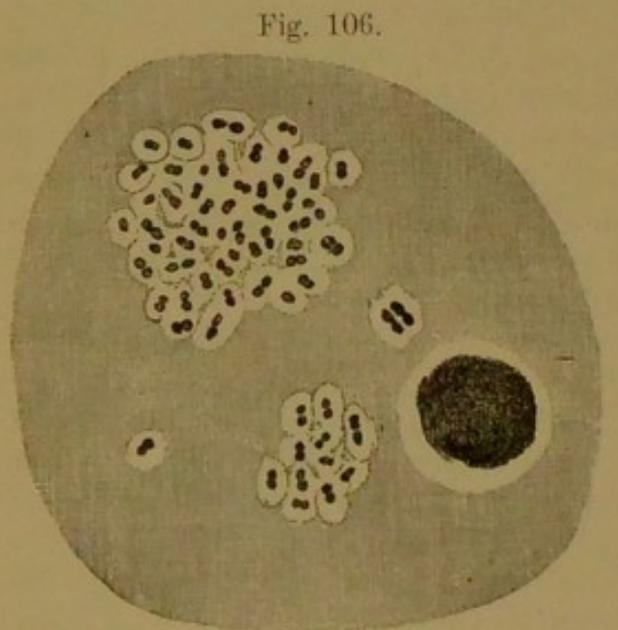

Pneumoniokokken aus dem Sputum, Deckglaspräparat, Gentiana, Oelimmersion.

Diplokokken mit Gallertkapsel, rechts ein stark gefärbter Zellkern.

Alkohol, dann Nelkenöl, Balsam. Für die Untersuchung des Fränkel'schen Pneumoniokokkus ist besonders Grundfärbung mit Pikrocarmin, Nachfärbung nach Gram oder noch besser nach Weigert (Fibrinfärbung, S. 24) geeignet.

2. Als katarrhalische Pneumonie bezeichnet man eine vorzugsweise bei Kindern und alten Leuten vorkommende entzündliche Affection der Lunge, bei welcher ein weiches, an Flüssigkeit reiches

zelliges Exsudat sich in dem Alveolarlumen anhäuft, eine Erkrankung also, welche man mit dem einfachen Katarrh der Schleimhäute vergleichen kann, wenn auch dem Exsudat der Schleim fehlt. Sie ist meistens eine Bronchopneumonie d. h. dadurch ausgezeichnet, dass sie von den Bronchien aus auf das Parenchym übergreift, also sich an eine Bronchitis der kleinen Aestchen (Bronchiolitis) anschliesst. Sie ist im Gegensatz zu der fibrinösen ihrem Wesen nach eine lobuläre Affection, d. h. der einzelne Entzündungsherd umfasst nur je einen Lobulus oder auch nur einen Theil eines solchen (miliare Pneumonien) und selbst wenn sie über eine grössere Strecke verbreitet auftritt, so besteht doch nicht immer eine gleichmässige Hepatisation, sondern man sieht innerhalb einer gerötheten Grundmasse zahlreiche graue oder graugelbliche Fleckchen (Fig. 107), welche eben die an die kleinsten Bronchien sich anschliessenden kleinsten pneumonischen Herde sind. Dieselben ragen über die Schnittfläche mehr oder weniger hervor und erweisen sich dem zufühlenden Finger als festere Knötchen. Auf Druck sieht man meistens aus dem Bronchiolus ein kleinstes graugelbes Exsudattröpfchen hervorkommen. In vorgerückteren Stadien allerdings, oder wenn der Process sehr akut verläuft, dann gibt es auch zusammenhängende Infiltrationen von graurother Farbe, glatter oder höchstens feinkörniger Schnittfläche, an welcher sich eine reichliche Menge einer grauen, trüben, luftleeren Flüssigkeit ausdrücken lässt: das in den Alveolen enthalten gewesene Exsudat. Unter dem Mikroskope sieht man in der Flüssigkeit zahlreiche kleine Rundzellen und einzelne grössere, dem Alveolarepithel angehörige Zellen. In beiden treten häufig Fetttröpfchen hervor, welche zeigen, auf welche Weise die Zellen wieder zu verschwinden pflegen (fettige Degeneration und Resorption). Durch Kochen, z. Th. auch durch Formol-Müller, kann man auch die flüssigen Exsudatmassen in den Alveolen festhalten, während man nach der Härtung in Müllerscher Flüssigkeit nur die zelligen Bestandtheile des Exsudates sieht. Fibrin ist kein nothwendiger und regelmässiger Bestandtheil des Exsudates, doch ist es häufig und zuweilen sogar in grosser Menge vorhanden, aber dann vorzugsweise in den peripherischen Abschnitten der Entzündungsherdchen. Die Beziehung der kleinen Herdchen zu den Bronchiolen, welche dasselbe Exsudat enthalten wie die Alveolen, tritt an den mikroskopischen Präparaten deutlich hervor (Fig. 108).

Der Ausbildung des bronchopneumonischen Katarrhs geht häufig ein Zustand von Lungencollaps, Atelectase voraus, so dass dann die Entzündungsherde von luftleerem aber hyperämischem, nicht selten

Fig. 107.

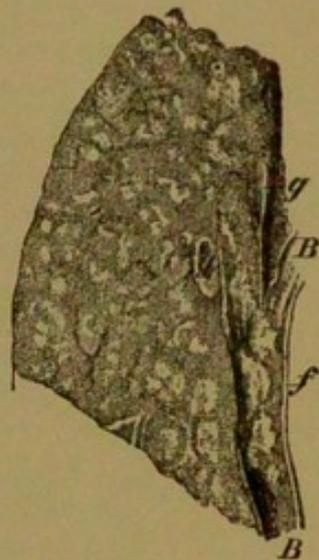

Acute katarrhalische Bronchopneumonie von einem Kinde
Frisch. Nat. Gr.

Mittellappendurchschnitt. Secundär bei fibrinöser Tracheo-Bronchitis; das Lungengewebe vollständig hepatisirt, von graurother Grundfarbe mit eingestreuten, den kleinsten Bronchien entsprechenden gelblichen Herdchen. Stellenweise Andeutung der Lobulargrenzen. B grösserer Bronchus mit fibrinösen Exsudatfetzen (f). g Durchschnitt einer Art pulmon.

auch hämorrhagischem Gewebe umgeben sind. Grade in solchen Fällen pflegt der lobuläre Character dieser Entzündung besonders scharf hervorzutreten, da, wenn das ganze atelectatische Gebiet in Entzündung versetzt ist, die entzündeten Theile sich mit der Lobulusgrenze ganz scharf gegen das umgebende nicht entzündete und lufthaltige Lungengewebe absetzen.

Fig. 108.



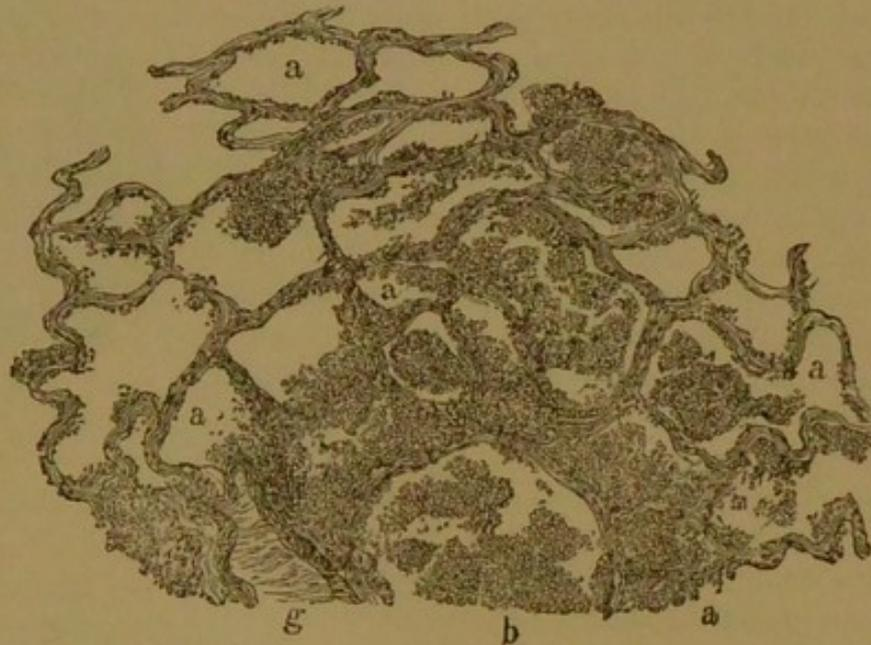

Katarrhalische Bronchopneumonie, kleiner Entzündungsherd. Schw. Vergr.

b querdurchschnittener kleinster Bronchus, dessen Lumen ein zelliges Exsudat enthält; die Alveolen (a) in der Umgebung mit ähnlichen Massen gefüllt, weiterhin leer. g schräg durchschnittene Arterie.

Eine andere secundäre Form der Katarrhalpneumonie ist die in hypostatischen Lungenpartien sich einstellende sog. hypostatische Pneumonie, welche weniger den bronchopneumonischen Character darbietet, obgleich auch hier ein vorhandener Bronchialkatarrh häufig die Ursache dafür abgibt, dass zu der Hypostase sich die Entzündung gesellt. Diese geht in der Regel aus dem später noch zu erwähnenden Zustande der Splenisation (Hyperämie und Collaps) hervor, wobei das Lungengewebe sich in Folge der katarrhalischen Ausfüllung der Alveolen wieder ausdehnt, aber nie so, dass eine festere Hepatisation entsteht; der hypostatisch-pneumonische Theil ist stets schlaff, dunkel grauroth, auf der Schnittfläche entleert sich reichlich trübe, rothgraue Flüssigkeit.

Ein sehr eigenthümliches Bild erzeugt die chronische katarrhalische Entzündung, welche sehr häufig, bald auf kleinere Strecken beschränkt, bald in grösserer Ausdehnung neben und zwischen anderen chronisch entzündlichen Affectionen sich findet. Das Gewebe erscheint an diesen Stellen luftleer, ödematös, im ganzen grau, aber mit hellgelben Fleckchen gesprenkelt. Auf Druck entleert sich eine eiweissreiche, ziemlich klare Flüssigkeit, in welcher ebenfalls kleine gelbe, punktförmige Körperchen schwimmen. Unter dem Mikroskope erweisen

sich die letzteren als Haufen von Fettkörnchenzellen, also als die verfetteten katarrhalischen Zellen, welche oft so gross sind, dass eines der makroskopisch sichtbaren Pünktchen nur einer einzigen Zelle entspricht. Rindfleisch fasst den geschilderten Zustand nicht als katarrhalische Entzündung im Endstadium, sondern als eine Folge von Atelectase, zu der sich Oedem gesellt hat, als „inveterirtes Oedem“ auf.

Bei Kindern überwiegen die Bronchopneumonien bei weitem über die lobären, welche in der Form der fibrinösen Pneumonie der Erwachsenen fast gar nicht vorkommen, da dem Exsudat stets von vornherein eine grosse Menge von Zellen und zwar besonders von epithelioiden Zellen beigemischt ist. Dafür kommen gerade bei Kindern recht beträchtliche Beimengungen von Fibrin in dem Exsudat von Bronchopneumonien vor. Diese gesellen sich vielfach zu anderen Erkrankungen, z. B. Diphtherie, Masern u. ä. hinzu und haben dann häufig eine andere Aetiologie als die Hauptkrankheit, wie denn überhaupt die Bakterienbefunde nicht nur im allgemeinen sehr wechselnde sind, sondern besonders häufig gleichzeitig verschiedenartige Microorganismen gefunden werden (Mischinfection).

Den neugeborenen Kindern eigenthümlich ist die fötale, als weisse Hepatisation (*Hepatisatio alba*) bezeichnete Veränderung der Lungen, welche darin besteht, dass die Lungen derb, luftleer und von weisslicher Farbe sind. Mikroskopisch finden sich zwar die Alveolen mit Zellen vollgestopft, welche ebenso wie die Epithelzellen der Alveolen und kleinen Bronchien verfettet sind, aber wichtiger als dies scheint doch die gleichzeitig vorhandene zellige Wucherung im Gerüst, besonders um die Arterien herum zu sein, welche diese der congenitalen Syphilis zugehörige Affection anderen syphilitischen Neubildungen an die Seite stellen lässt. Diese kann mit umschriebener Gummibildung verbunden sein.

Wie der einfache Katarrh der Schleimhäute in eiterigen übergehen kann, so geht auch die acute katarrhalische Pneumonie ohne scharfe Grenze in

3. die eiterige Pneumonie über, wenigstens in die eine Form der eiterigen Pneumonie, welche man als acute Fremdkörperpneumonie bezeichnet, weil sie durch Hineingelangen von Fremdkörpern in die Bronchien resp. Alveolen entsteht. Diese Schluck- oder Aspirationspneumonien können sowohl durch Mageninhalt (besonders beim Erbrechen), wie durch Mundhöhlenflüssigkeit, Speisetheile, pathologische Secrete (bei jauchigen Entzündungen oder zerfallenden Geschwülsten der oberen Theile), von aussen stammende Fremdkörper u. s. f. erzeugt werden, mag ein ungenügender Abschluss der Luftwege oder ein ungeschickter Athemzug deren Eindringen in die unteren Luftwege bedingt haben. Sie sind im wesentlichen katarrhalische Bronchopneumonien, aber die erregende Ursache bringt es mit sich, dass sie sehr leicht einen bösartigen Charakter annehmen, so dass abscedirende Entzündungen, ja unter Umständen sogar vollständige Gangrän (*Gangraena diffusa*) daraus hervorgehen. Wie leicht verständlich, sitzen diese Pneumonien meist in den Unterlappen und in den centralen Partien,

nur wenn dyspnoische Athmung vorhanden war, sind auch mehr die oberen Lungenabschnitte betheilig. Das Vorhandensein von Speisetheilen in den Bronchien lässt sich oft schon mit unbewaffnetem Auge erkennen oder aus dem sauren Geruch, wenn es sich um Erbrochenes handelt, erschliessen; sicheren Aufschluss ergibt die mikroskopische Untersuchung des Bronchial- und Alveolarinhalts, welche sowohl frisch an Abstreich- und Trockenpräparaten, wie nach Erhärtung an Schnitten vorgenommen werden kann. Sehr lehrreich sind Schnitte von gekochten Präparaten, da man an ihnen sehr gut sehen kann, wie Alveolen, welche fast nur flüssiges Exsudat, das durch das Kochen geronnen ist, enthalten, dicht neben solchen liegen können, welche ganz voll Eiterkörperchen stecken. Da, wo weniger Exsudatzellen vorhanden sind, sind die meist abgehobenen, aufgequollenen Epithelzellen deutlich zu sehen.

Schon bei dieser Entzündungsform zeigt sich ein wesentlicher Unterschied gegenüber dem eiterigen Katarrh der Schleimhäute, welcher bei

Fig. 109.



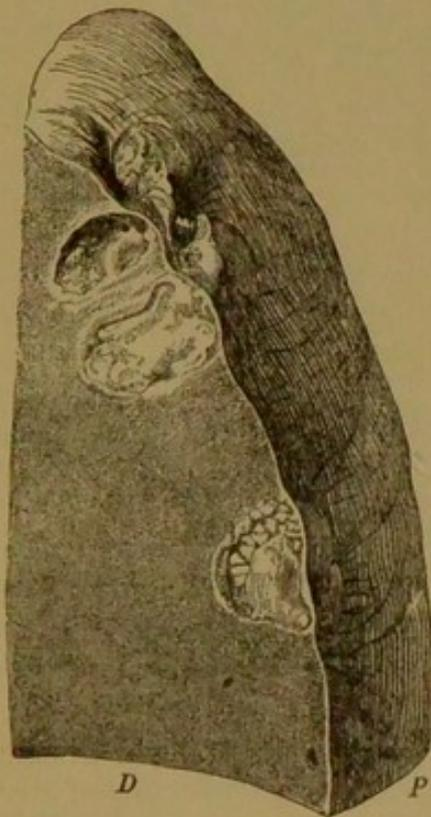

Embolische Abscesse der Lunge bei Pyämie. Nat. Gr.

D Durchschnitt durch die Lunge und die Abscesse. P Pleuraoberfläche. In den beiden unteren Abscessen liegen noch nicht ganz gelöste necrotische Lungentheile, über den beiden oberen eiterige Auflagerungen auf der Pleura.

den übrigen Formen der eiterigen Pneumonie meistens noch schärfer hervortritt, in der neben der eiterigen Exsudation an die Oberfläche (in die Alveolen) vorhandenen eiterigen Infiltration und schliesslich auch eiterigen Schmelzung (Vereiterung) des Parenchyms.

Dies ist der Fall bei den metastatischen Pneumonien, deren schon früher bei Besprechung der embolischen Infarcte gedacht worden ist (s. S. 253). Dieselben treten meistens in mehrfachen, grösstentheils peripherisch, dicht unter der Pleura gelegenen Herden auf (Fig. 109) und bewirken die Bildung von mehr oder weniger scharf umschriebenen Abscessen, welche sehr häufig einen jauchigen, gangränescirenden Charakter besitzen. Wenn auch nicht immer mehr die Herde als embolische mit Sicherheit nachgewiesen werden können, so sind sie es doch wohl stets und zwar sind die Emboli, von dem Fall eines secundär verjauchten und vereiterten reinen hämorrhagischen Infarctes abgesehen, nicht gutartige, sondern maligne, septisch inficirte, mit deren Weichheit und leichter Zerbrechlichkeit es zusammenhängt, dass die durch sie hervorgerufenen Herde

stets von nur geringer Grösse (von Erbsen-, Kirsch-, Kirschgrösse, selten grösser) sind. Dass auch hierbei necrotische Infarcte gebildet werden können, geht daraus hervor, dass man nicht selten in den Abscesshöhlen einen durch Eiterung mehr oder weniger vollständig abgelösten Sequester findet. Die Pleura

wird durch die Abscesse stets in Mitleidenschaft gezogen, häufig ebenfalls in Form einer malignen, septischen Entzündung mit jauchigem Exsudate. Der Zusammenhang dieser letzteren mit metastatischen Lungenherden ist ein so gewöhnlicher, dass man bei dem Mangel anderer plausibeler Erklärungen für eine septische Pleuritis stets die Lungen sehr genau nach Metastasen durchsuchen muss, selbst dann, wenn keine anderen Befunde deren Vorhandensein vermuthen lassen. Die über den Abscessen entstehende Necrose der Pleura (s. S. 242) erleichtert die Auffindung. Wie bei allen septischen Eiterungen sind auch hier die Zellen sehr vergänglich und man findet deshalb bei der mikroskopischen Untersuchung fast nur zerfallende Eiterkörperchen, Detritus und oft enorme Massen von Mikrokokkencolonien oder anderen Schizomyceten, welche durch die bekannten Methoden leicht nachgewiesen werden können.

Eine andere Reihe von eiterigen Lungenentzündungen erweist sich wesentlich als eine zunächst oberflächliche eiterige Lymphangitis resp. Perilymphangitis, welche den Bindegewebszügen folgend von der Pleura aus und im Anschluss an eine eiterige Pleuritis in die Tiefe dringt (pleurogene eiterige Pneumonie). Durch die Vereiterung der grösseren Bindegewebssepta können einzelne Abtheilungen des Parenchyms völlig von einander getrennt werden (dissecirende Pneumonie), wie das z. B. bei der Lungenseuche des Rindviehes vorkommt. Wenngleich das Ereigniss beim Menschen sehr selten ist, so tritt es doch auch hier gelegentlich ein.

Es ist endlich noch derjenigen eiterigen Entzündung zu gedenken, welche bei der sog. Lungenphthise sich häufig findet. Zum Theil handelt es sich hierbei nur um Oberflächeneiterungen an der Wand von Cavernen, aber es kommen dabei auch Parenchymeiterungen vor, welche besonders bei den acuten multiplen Höhlenbildungen eine wichtige Rolle spielen können. Die Eiterung und Vereiterung geht dabei hauptsächlich in dem peribronchialen Gewebe vor sich (Peribronchitis purulenta) und ist auch hier wesentlich als von den Lymphgefässen ausgehend (Perilymphangitis peribronchialis) zu betrachten. Es ist fraglich, ob hier die Eiterung eine Wirkung der Tuberkelbacillen oder einer Mischinfection ist; dass letzteres häufig vorkommt, ist zweifellos.

4. Eine vierte Gruppe von Entzündungen kann man als käsige Entzündungen bezeichnen, da ihre hervorstechendste anatomische Eigenthümlichkeit darin beruht, dass die Entzündungserzeugnisse und mit ihnen in der Regel auch das Organgewebe jener eigenthümlichen Necrose anheimfällt, welche man Verkäsung nennt. Je nach dem hauptsächlichsten Sitze der Veränderung kann man mehrere Formen von käsiger Entzündung der Lunge unterscheiden, welche aber häufig gleichzeitig vorhanden sind, ja vielfach sich gegenseitig bedingen.

Fig. 110.



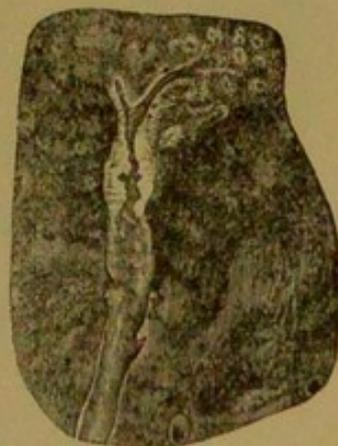

Käsige Bronchitis u. Bronchopneumonie. Nat. Gr.

Man sieht in dem Entzündungsbezirk Durchschnitte von Bronchiolen.

Da ist zunächst die käsige Bronchitis oder besser Bronchiolitis, welche dadurch ausgezeichnet ist, dass die katarrhalischen Entzündungsproducte in dem Lumen bleiben, sich eindicken und verkäsen und dass gleichzeitig die Schleimhaut von einem grosszelligen Infiltrat durchsetzt wird und mit diesem gleichfalls der Verkäsung anheimfällt. Die käsige Entzündung der etwas grösseren Bronchien (Fig. 110) ist nicht schwer zu erkennen und durch Aufschneiden derselben mit der Scheere leicht der weiteren Untersuchung zugänglich zu machen. Diejenige der kleinsten Bronchien ist besonders dann, wenn sie wie so häufig mit fibröser Peribronchitis verbunden ist, leicht mit Miliartuberkulose zu verwechseln, da durch sie auf Querschnitten ein ähnliches Bild wie bei alten käsigen Tuberkeln entsteht, nämlich ein gelbes käsiges Centrum und eine graue Peripherie, die hier allerdings fibrös ist (encystirter Tuberkel der älteren Autoren). Diese käsig bronchitischen Herdchen sind wie die gleich zu erwähnenden peribronchitischen dadurch kenntlich, dass sie stets in regelmässigen kleinen Gruppen auf der Schnittfläche angeordnet sitzen.

Eine zweite Form ist die käsige Pneumonie im engeren Sinne, bei welcher die Alveolen verkäsendes Entzündungsexsudat enthalten. Auch sie führt wie die fibrinöse zur Hepatisation und hat mehrere

Fig. 111.



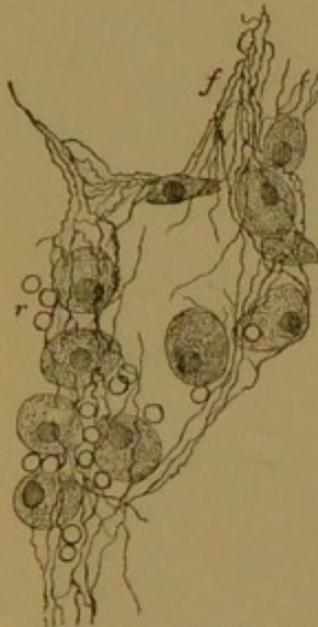

Käsige Pneumonie. Theil eines Alveolarexsudates bei frischer Entzündung. Mittl. Vergr.

f Fibrinfasern, welche die grossen Exsudatzellen u. rothe Blutkörperchen (r) einschliessen.

Stadien, in denen die Schnittfläche eine verschiedene Färbung darbietet. Sie beginnt mit Roth, aber nicht mit jenem Dunkelroth der fibrinös-hämorrhagischen, sondern einem helleren, mehr Grauroth, welches allmählich in ein Graugelb und endlich in ein reines Gelb oder Weissgelb übergeht. Die beiden letzten Stadien sind die der Verkäsung, deren Fortschreiten durch die immer zunehmende gelbe Farbe gekennzeichnet wird.

In allen ihren Stadien zeichnet sich diese Form der Pneumonie durch die derbe Consistenz, die Trockenheit und, wenigstens in den ersten Stadien, die feinkörnige Beschaffenheit der Schnittfläche aus, an der jedes Körnchen der in einer Alveole liegenden Exsudatmasse entspricht. Die mikroskopische Zusammensetzung der die Alveolen anfänglich nur lose, später vollständig erfüllenden Masse (Fig. 111) unterscheidet sich sowohl von jener bei der gewöhnlichen katarrhalischen wie von jener bei der fibrinösen Pneumonie — sie enthält in grosser Menge rundliche, mattgekörnte, einen relativ kleinen runden Kern tragende Zellen, welche vielfach als desquamirte Epithelien und ihre Abkömmlinge (daher Desquamativpneumonie) betrachtet werden, obwohl manches dagegen spricht, besonders der Umstand, dass man sehr häufig die Epithelzellen noch den Alveolarpfropf um-

hüllen (Fig. 112) oder in regelmässiger Anordnung an der Alveolaroberfläche sitzen sieht, sowie dass die Kerne an Grösse und Gestalt mit denjenigen der Epithelien nicht übereinstimmen. Andererseits ist freilich nicht zu verkennen, dass die Epithelzellen oft vergrössert, selbst cylinderförmig gestaltet sind, dass sie sich ablösen und dem Exsudat beimischen, so dass eine endgültige Entscheidung über die Herkunft der grossen Zellen des Exsudates immer noch nicht gegeben werden kann. Dass man es aber mit einem exsudativen Process überhaupt zu thun hat, dafür sprechen die lose die

Alveolarlumina ausfüllenden Pfropfe sowie deren Gehalt an farbigen Blutkörperchen, freilich meist in nur geringer Menge, wie an fädigem Fibrin, welches häufig sogar in nicht geringerer Menge als bei der fibrinösen Pneumonie vorhanden ist (Weigert-Fibrinpräparate! S. 24). Auch gewöhnliche gelappt-kernige Leucocyten fehlen nicht, wenn

sie auch in sehr wechselnder Anzahl und besonders dann vorhanden sind, wenn eine Complication mit Eiterung vorliegt. Die Alveolarseptata können zunächst vollkommen unverändert sein, meistens erscheinen sie durch Zelleneinlagerung verdickt und die Zellen gleichen zum grossen Theil jenen grossen Formen des Alveolarexsudates, welche man auch in den nächsten Bindegewebssepten, sowie im peribronchialen Bindegewebe nicht vermisst, wo sie nicht wohl von Epithelzellen abgeleitet werden können. Häufig kommt in der Nachbarschaft der käsig-pneumonischen Herde eine produktive Endarteriitis vor, welche zu einer solchen Verdickung der Intima führen kann, dass ein vollständiger Verschluss des Lumens der Arterien eintritt. Diese Verdickung kann den Charakter einfacher Endarteriitis tragen, sie kann aber auch aus derselben grosszelligen, zur Verkäsung neigenden Infiltration, wie sie an den anderen Theilen vorhanden ist, bestehen, also im engeren Sinne tuberculös sein.

Fig. 112.



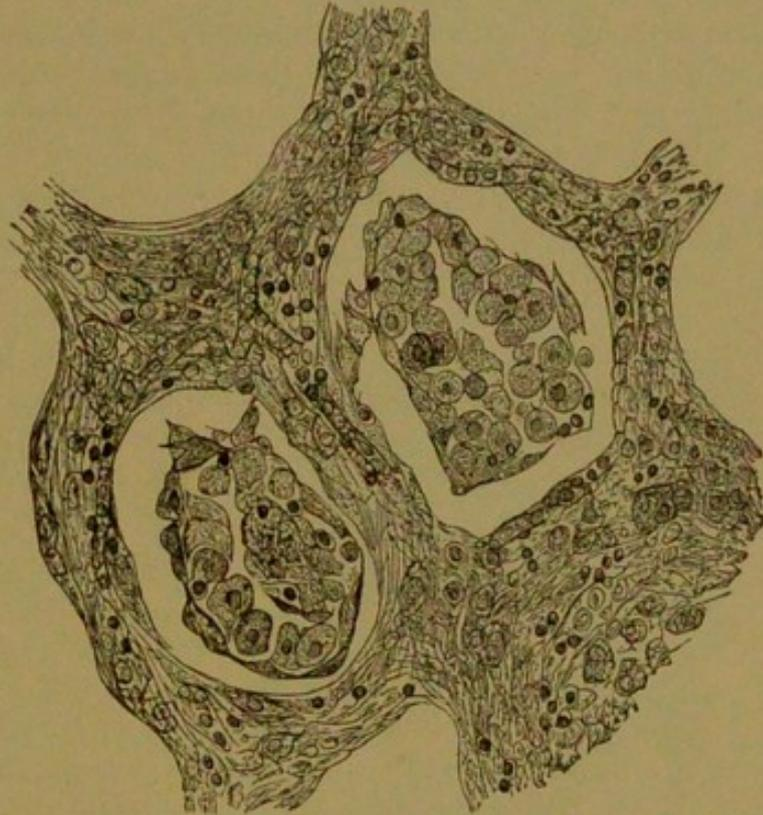

Käsige Pneumonie, Anfangsstadium. Mittl. Vergr.

2 Alveolen mit grossen Zellen gefüllt, am Rande der Zellenhaufen die von der Wand abgelösten Epithelien; zwischen den grossen Zellen mit nur schwach tingirtem Kern kleinere Zellen mit dunkel gefärbtem Kern; die verdickten Alveolarseptata enthalten ebenfalls kleinere und grössere Zellen, sowie hie und da Capillaren mit natürlicher Füllung.

Diese Arterienveränderungen in Verbindung mit dem Undurchgängigwerden von Capillaren, welche vielfach mit hyalin-fibrinoiden Massen vollgestopft sind (Weigert-Fibrinpräparate) spielen sicherlich eine wichtige Rolle bei der Verkäsung, welche sich unter dem Mikroskope dadurch anzeigt, dass die Zellkerne ihre Färbbarkeit verlieren, theilweise auch zerfallen, die Zellcontouren sich verwischen und die ganze entzündete Partie endlich zu einer mattglänzenden, undeutlich grobkörnigen, in Pikrocarmin sich gelblich färbenden Masse einschrumpft, in welcher man die elastischen Fasern des Lungengerüsts mit den früher (S. 25) angegebenen Färbemethoden noch lange nachweisen kann.

Wichtiger sind dafür aber doch wohl die Toxine der Tuberkelbacillen, welche man sowohl in unverkästem Alveolarexsudat, hier zum grossen Theil innerhalb der Exsudatzellen, wie inmitten und am Rande

Fig. 113.



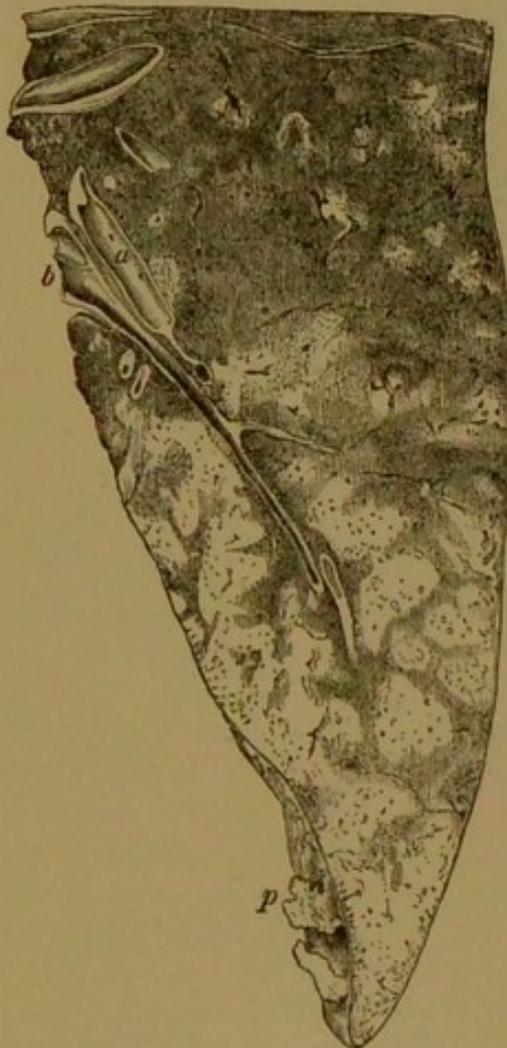

Käsige Pneumonie. Durchschnitt durch den ganz hepatisirten Unterlappen Frisches Präp. Nat. Gr.

In den oberen Abschnitten war die Farbe grau-roth (frischere Stadien), nach unten hin wurde sie immer mehr gelb infolge der zunehmenden Verkäsung; frische fibrinöse Pleuritis (bei p einige fibrinöse Auflagerungen sichtbar).
b Bronchus, a Arterien.

der Käseherde findet, wenn auch nicht überall und nicht stets in gleicher Menge. Es können neben diesen auch noch andere Bakterien vorhanden sein, aber nothwendig ist das nicht; die Tuberkelbacillen können für sich allein die fibrinös-käsige Pneumonie erzeugen.

Die käsige Pneumonie tritt in der Regel zu älteren phthisischen Veränderungen hinzu. Es kann durch sie eine ganz gleichmässige Verkäsung eines ganzen Lappens oder doch eines grösseren Theils eines solchen erzeugt werden, oft aber ist die Verkäsung nur partiell (Fig. 113), ganz unregelmässig oder so, dass man einen allmählichen Fortschritt von ganz verkästen Abschnitten zu partiell verkästen und endlich zu frisch entzündeten vor sich hat. Sehr häufig ist die käsige Pneumonie eine ausgesprochen lobuläre, aber sie kann auch (und das ist häufig genug) in kleineren Herden (miliare käsige Pneumonie) auftreten. Diese sind meistens deutlich bronchopneumonischer Natur, wie denn überhaupt die meisten, aber keineswegs alle käsigen Pneumonien Bronchopneumonien sind. Eine ausgedehntere Betheiligung der Alveolen an einer käsigen Bronchitis kann man an der feinkörnigen Beschaffenheit der Schnittfläche erkennen, bei kleineren Herden gibt nur die an

eingebetteten Stücken vorgenommene mikroskopische Untersuchung Aufschluss.

Als dritte käsige-entzündliche Veränderung wird vielfach noch die käsige Peribronchitis angesehen, welche häufig ebenfalls mit Pneumonie verbunden vorkommt, am häufigsten aber gleichzeitig mit käsiger Bronchitis vorhanden ist. Auf Durchschnitten erscheinen die käsige bronchitischen und peribronchitischen Veränderungen als kleine, meist rundliche Herde, die in Nestern in grösserer Zahl zusammenliegen und deshalb leicht für Tuberkel gehalten werden könnten und oft gehalten worden sind. Die auf den Schnitten sichtbaren Herdchen sind aber eben keine Durchschnitte von Knötchen, sondern Querschnitte von kleinsten Bronchien, die rasch hintereinander sich dichotomisch theilen. Bei genauem Zusehen wird man häufig mehr oder weniger deutlich im Centrum jedes kleinen Herdchens den Durchschnitt des Bronchiallumens als dunkles Pünktchen erkennen, obgleich auch häufig das Lumen ganz obliterirt oder durch eine käsige Masse verstopft ist. Sehr häufig erleidet grade das zwischen diesen peribronchitischen Herden liegende Gewebe eine alsbald als schieferige Induration zu beschreibende Veränderung und man findet dann in der Lunge kleinere oder grössere (wallnussgrosse und darüber), schon von aussen durch ihre grosse Derbheit leicht fühlbare Herde, die aus einem schieferigen fibrösen Grundgewebe bestehen, in welches jene grauen oder gelben, stecknadelkopf- bis hirsekorngrossen peribronchitischen Herdchen eingebettet sind. Da die Erkrankung an solchen Herden peripherisch weiter-schreitet, so sieht man in der Regel die deutlichsten peribronchitischen Herdchen in der Peripherie der schieferig indurirten Theile sitzen: schwärzliches Centrum, umgeben von kleinen grauen oder gelben Herdchen. Noch weniger wie bei der käsigen Bronchitis handelt es sich bei der Peribronchitis um Verkäsung von entzündlichem Exsudat sondern um verkäsende Gewebsneubildung, die häufig typische Tuberkel enthält, sie gehört also mehr zu den tuberculösen Granulationsbildungen.

5. Productive Entzündungen, d. h. solche, welche mit Bindegewebsbildung einhergehen (auch Lungencirrhose genannt), können an den verschiedenen Theilen der Lunge vorkommen. Partielle fibröse Pneumonie haben wir schon kennen gelernt als Ursache der Vernarbung hämorrhagischer Infarcte. Am häufigsten findet sich dieselbe secundär bei käsigen Processen in der Lunge, wo sie bald als Peribronchitis und Bronchitis fibrosa, bald als eigentliche Pneumonia fibrosa auftritt. Die fibröse Peribronchitis schliesst sich öfter an eine käsige Bronchitis an und bildet dann jene vorher schon erwähnten tuberkelartigen Herde mit gelbem Centrum, grauer Peripherie. Bei der fibrösen Pneumonie (Fig. 114) werden in der Regel zunächst die bindegewebigen Septa durch zellige Wucherung verdickt, dann fibrös, so dass man nun das Lungengewebe von breiteren und schmälere, grauen, fibrösen Bälkchen durchzogen sieht, meist aber tritt auch an den Alveolarsepten selbst eine Verdickung ein, wodurch die Lumina verengt werden. Es kann aber auch in diese hinein eine Wucherung sich erstrecken (entzündliche

Induration, Carnification nach fibrinöser Pneumonie), wodurch sie dann ganz unzugänglich für die Luft werden, ein Zustand, der in anderen Fällen dadurch erzielt wird, dass ein Collaps der Alveolen entsteht, worauf ihre Wandungen verwachsen (Collapsinduration). Die Schlussfolge ist die, dass das Gewebe mehr und mehr in eine harte fibröse Schwiele verwandelt wird. Da grade an diesen Stellen eine grosse

Fig. 114.



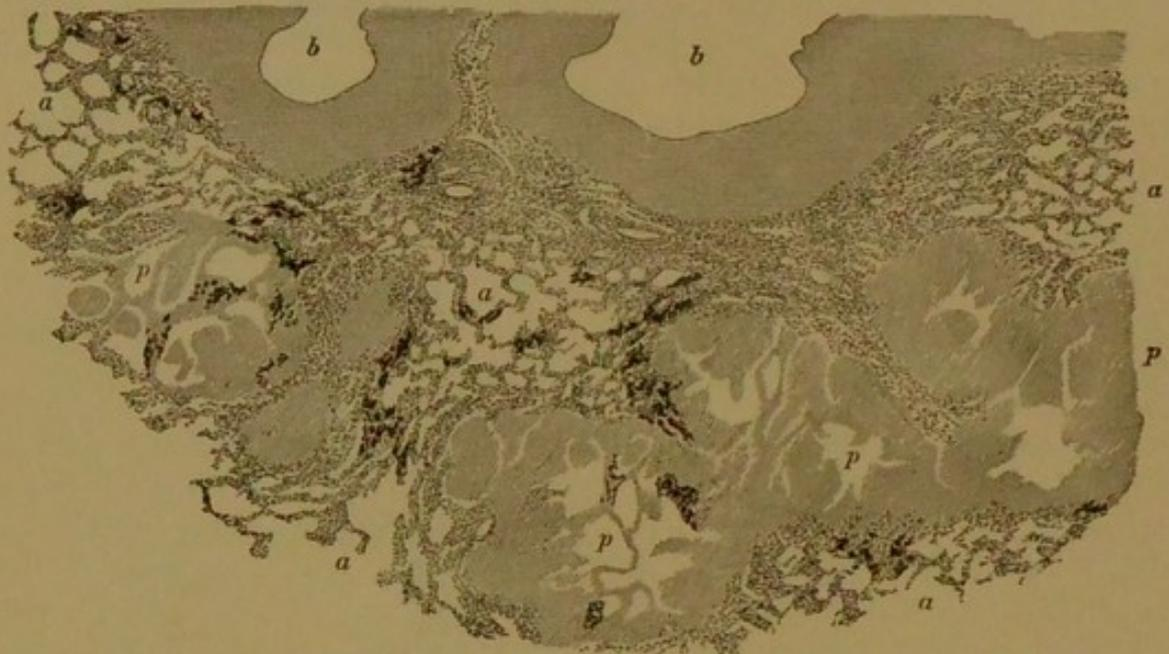

Beginnende fibröse (schiefrige) Induration zwischen käsigen bronchopneumonischen Herden. Schw. Vergr.

Bei a sieht man alveoläres Parenchym, dessen Septa verdickt und bei stärkerer Vergrößerung deutlich zellig infiltrirt erscheinen, welches aber ausserdem in der Nähe der käsigen Herde, besonders zwischen dem rechts gelegenen Bronchus b und den anstossenden Käseherden eine Collapsinduration zeigt.

Menge Kohlenstaub, der noch dazu durch die Schrumpfung dichter zusammenliegt, vorhanden zu sein pflegt, so entsteht die sog. schiefrige Induration (Fig. 115). In dem Bindegewebe kommen auch zellreichere Abschnitte vor, doch pflegt es im Ganzen sehr derb, an vielen Stellen hyalin, sclerotisch zu sein, auch fehlen necrotische (kernlose) Stellen nicht, in denen die Kohle nicht mehr zu dichten Häufchen in den Zellen zusammenliegt, sondern wie wenn sie ihren Halt verloren hätte, auseinandergestreut erscheint. Gelegentlich bildet sich in dem Bindegewebe lamellärer Knochen. Wenn die Alveolen nicht ganz zu Grunde gegangen waren, so kann sich das Epithel verdicken (Fig. 101), so dass dann die kleinen Lumina wie Drüsendurchschnitte erscheinen (Regeneration?). Die schieferige Induration findet sich am häufigsten in der Lungenspitze, wo sie zu beträchtlichen (auch klinisch nachweisbaren) Schrumpfungen (Retractionen) führen kann. Es kann durch die fibröse Entzündung eine wenigstens locale Ausheilung von käsiphthisischen Processen herbeigeführt werden, sowohl an Zerfallshöhlen, wo nach Abstossung aller krankhaften Erzeugnisse Granulationen aufschliessen und sich endlich in schwieliges Narbengewebe umwandeln können, als auch bei käsigen Vorgängen verschiedener Art, wo dann

kleinere oder grössere käsige-kalkige oder rein kalkige, allseitig von derbem Schwielenewebe umschlossene Herde die letzten Reste der Käsemassen darstellen.

In mehr selbständiger Weise kommt eine oft sehr ausgedehnte, aber gern in Knotenform auftretende, productive fibröse Entzündung

Fig. 115.



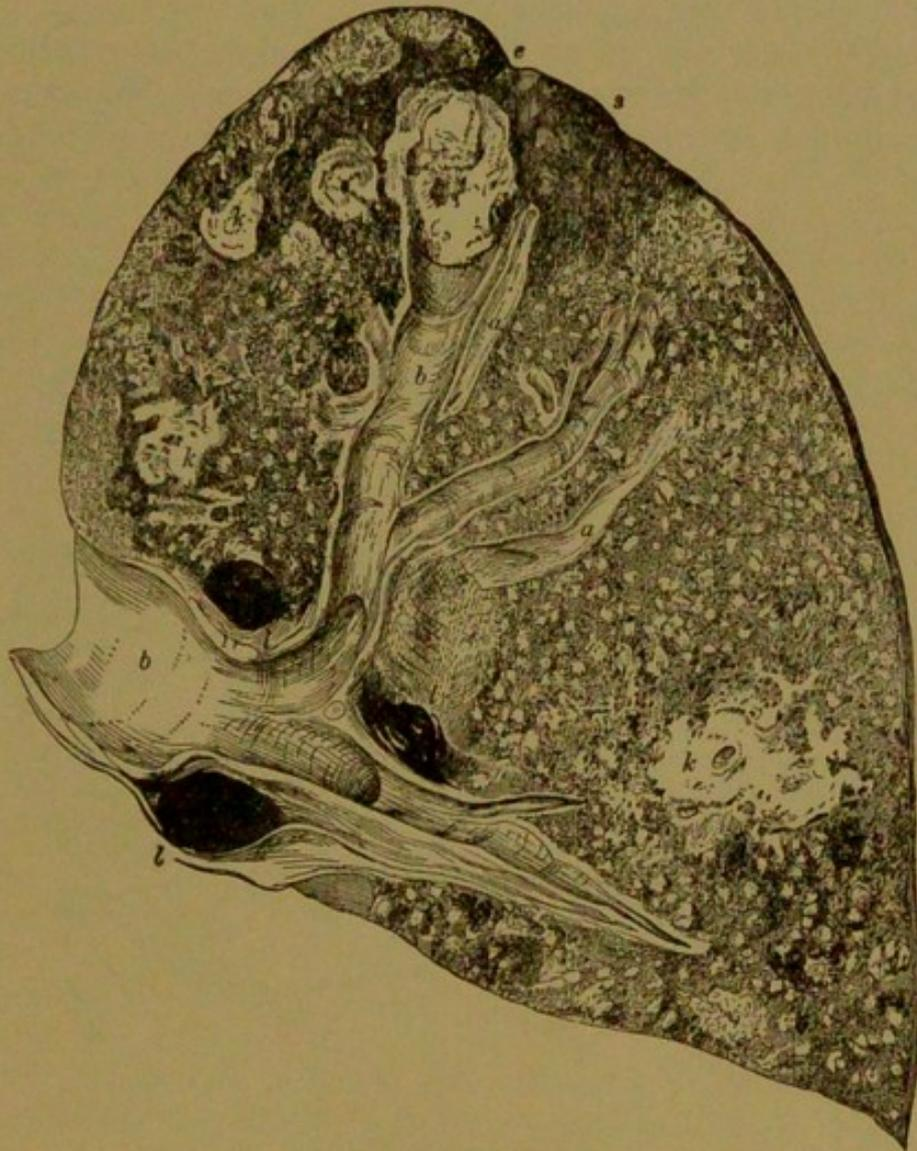

Schiefrige Induration der Lungenspitze mit Bronchiectasie, localisirte chronische und disseminirte acute (miliare) Tuberkulose. Nat. Gr.

Im Bereich der schiefriigen Induration (s) eine tiefe Einziehung der Oberfläche bei e; darunter ein ectatischer Bronchus (b) mit (bacillenhaltigem) käsigem Inhalt; mehrere Käseherde (k) in dem indurirten wie in dem übrigen Gewebe, ausserdem acute disseminirte Miliartuberkulose. l anthrakotische Lymphknoten.

als Folge von Staubinhalationen, bei Steinhauern, Kohlengräbern u. s. w. vor. Da hier regelmässig auch ein chronischer Bronchialkatarrh vorhanden ist, welcher häufig partiellen Collaps der Lunge zur Folge hat, so können endlich ausgebreitete Schrumpfungen entstehen. Wie dadurch Erweiterungen von Bronchien, Eindickung und Verkäsung von Bronchialinhalt bewirkt werden kann, wird später noch gezeigt werden. Hier ist noch zu erwähnen, dass auch durch Syphilis eine besonders

das interstitielle Bindegewebe betreffende fibröse Entzündung entstehen kann, welche bald mehr an der Pleura sitzt und von da in das Parenchym dringt, bald mehr als Peribronchitis und Perivascularitis auftritt. Eine reine Cirrhose ohne käsig-phthisische Processe und ohne Staubinhalation wird immer den Verdacht einer syphilitischen erregen müssen. Dass bei der sog. weissen Pneumonie syphilitischer Neugeborener eine interstitielle Bindegewebswucherung eine wesentliche Rolle spielt, wurde schon früher erwähnt.

e) Unter den **infectiösen Granulomen** nimmt die tuberkulöse Neubildung den ersten Rang ein. Sie kommt in mehreren, sehr wesentlich von einander verschiedenen Formen vor.

Fig. 116.



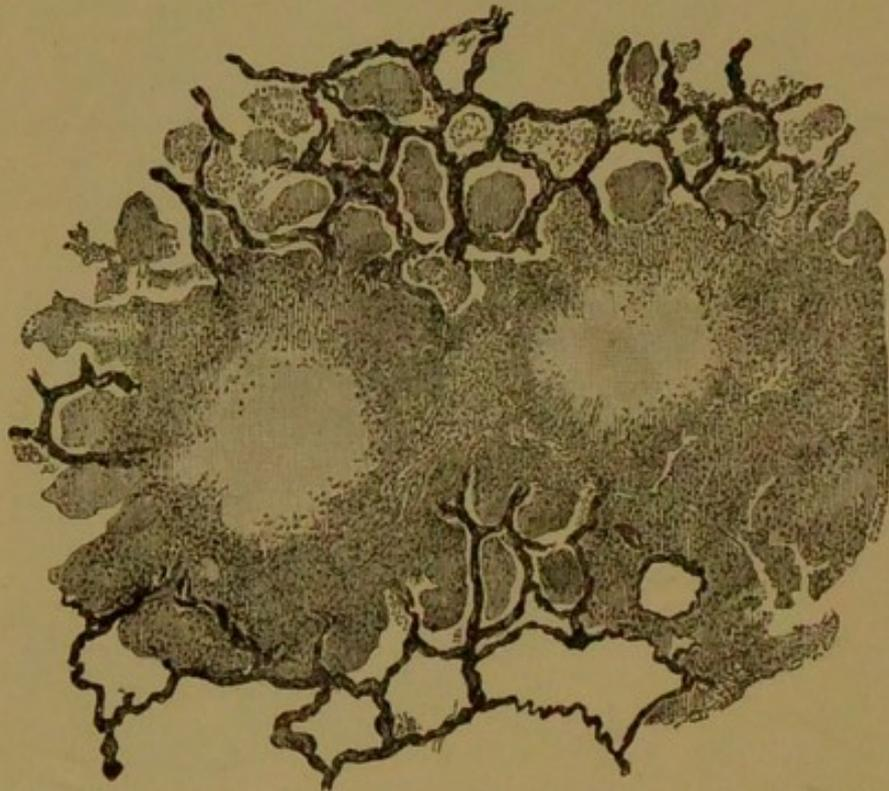

Acute disseminirte Miliartuberkulose der Lunge. Schw. Vergr.

2 Tuberkel mit hyalin käsigem Centrum, in deren Umgebung käsig-pneumonische Exsudate die Alveolen erfüllen. Gefässe injicirt.

1. Die einfachste, aber seltenste Form ist die acute allgemeine disseminirte Tuberkulose (Fig. 115), welche als Theilerscheinung einer allgemeinen oder doch sehr verbreiteten Tuberkulose auftritt und dadurch gekennzeichnet ist, dass kleinste (submiliare) graue oder auch, besonders in den oberen Lungentheilen, grössere, miliare und darüber grosse, mit gelbem Centrum sowie grau durchscheinender Peripherie versehene Knötchen gleichmässig durch das in der Regel dunkelrothe (hyperämische) Gewebe zerstreut sind. Besonders die kleineren Knötchen springen oft kugelig an der Schnittfläche hervor und lassen sich leicht aus dem Gewebe herausheben. Zur Sicherung der Diagnose wird es viel beitragen, wenn man die Knötchen auch zu den Seiten der

Blutgefässe, in dem Bereiche der neben diesen verlaufenden Lymphgefässe sitzen sieht. Die oben erwähnten grösseren Knötchen sind meistens schon nicht mehr rein productiver Natur, sondern durch pneumonische Veränderungen mitgebildet, welche in Form der käsigen Alveolarpneumonie um die Tuberkel herum Platz gegriffen haben (Fig. 116). In einem Theil der Fälle sind in den Lungen, besonders in ihren Spitzen, ältere phthisische Veränderungen vorhanden. Zuweilen, bei etwas chronischer verlaufenden Fällen, bewirken die Miliartuberkel örtliche Bildung von Emphyseblasen, welche hirsekorn- bis hanfkorn-gross und selbst noch grösser werden können. Man versäume nie, die Pulmonalgefässe mit einer feinen Scheere bis in die feinsten Aeste zu verfolgen, da man seltener in den Arterien, aber häufig in den Venen kleinste vorspringende Intimatuberkel als anatomischen Ausdruck der Blutverunreinigung mit Tuberkelgift finden wird. Vielleicht entdeckt man ab und zu in den Fällen, wo zugleich ältere Herde in der Lunge vorhanden sind, in grösseren tuberkulösen Herden der Venenintima den Ort, von wo muthmaasslich der plötzliche massenhafte Einbruch von Tuberkelgift in's Blut ausgegangen ist, welcher der allgemeinen Miliartuberkulose stets zu Grunde liegt (daher hämatogene Miliartuberkulose). Sonst sind es meistens in Venen oder grosse Lymphgefässe durchgebrochene Lymphknotenherde, welche den Ausgangspunkt für die acute metastatische Tuberkulose bilden. Das Tuberkelgift ist aber nichts anderes als Tuberkelbacillen, welche stets vorhanden sind und welche man häufig sowohl an Deckglastrockenpräparaten von einzelnen aus dem Gewebe herausgehobenen Knötchen als auch an Schnitten nachweisen kann; wo dies wegen zu geringer Zahl der Bacillen nicht gelingt, kann der Erfolg der Ueberimpfung auf Meerschweinchen den Beweis ihrer Anwesenheit erbringen. An Schnitten erkennt man in Betreff des Sitzes der Tuberkel, dass sie sowohl in den Bindegewebssepten, als in dem peribronchialen und perivascularären Gewebe, als auch endlich im eigentlichen Parenchym sitzen. Sie beginnen hier stets mit einer Verdickung der Alveolarsepta, aber es wächst die Neubildung von hier aus auch in die Alveolarlumina hinein, in welchen man häufig Riesenzellen findet, welche indessen auch an anderen Orten nicht fehlen. Von der alveolären käsigen Pneumonie unterscheiden sich die intraalveolären Tuberkelmassen dadurch, dass sie nicht eine exsudative oder desquamative, immerhin nur locker der Wand anliegende Ausfüllungsmasse darstellen, sondern einen Auswuchs des Gewebes, der organisch fest mit der Wand verbunden ist und häufig auch die Höhle nur an einer Seite erfüllt. Der Umstand, dass in acut entstandenen Tuberkeln auch feinfädiges Fibrin vorkommt, kann ebensowenig zu einer histologischen Gleichstellung der Tuberkel mit dem käsig-pneumonischen Exsudat verwerthet werden, wie der gleiche Befund in dem Granulationsgewebe einer Hautwunde gestattet, dieses mit dem fibrinösen Exsudat einer serösen Haut gleichzustellen.

2. Die partielle disseminirte Tuberkulose steht der allgemeinen disseminirten sehr nahe, indem sie im Kleinen und für die Lunge darstellt, was jene in der Regel wenigstens im Grossen und für

den ganzen Körper. Es handelt sich um die secundäre Entwicklung von zerstreuten Tuberkeln in der Umgebung eines käsigen Herdes oder eines käsigen Geschwürs der Lunge selbst oder auch der Bronchialknoten. Die Tuberkel liegen auch hier meistens in sonst unverändertem Lungengewebe und sind häufig so angeordnet, dass sie zunächst dem käsigen Centrum dichter stehen, grösser sind und schon mehr oder weniger vorgeschrittene Verkäsung zeigen, während sie, je weiter von dem Centrum entfernt um so spärlicher, kleiner und jünger sind. Wie die allgemeine so wird auch die partielle disseminirte Tuberkulose häufiger bei Kindern als bei Erwachsenen gefunden. Hier ist es nicht der Blut-, sondern der Lymphweg, auf welchem von dem Ursprungsherd aus das Tuberkelgift sich verbreitet (lymphogene Miliartuberkulose).

3. Es wurde vorher schon erwähnt, dass bei disseminirter Miliartuberkulose die tuberkulösen Granula sich vergrössern können durch Entstehung von Alveolarpneumonien um die knötchenförmige Neubildung herum. Je länger das Leben nach der Metastasirung der Tuberkulose erhalten bleibt, um so ausgedehnter kann diese secundäre Pneumonie werden, um so mehr können die einzelnen Knötchen wachsen. Je weniger akut also die Miliartuberkulose verläuft, desto grössere Herde und Zerstörungen wird man in der Lunge finden, desto mehr wird die Veränderung sich nähern dem Bilde, welches die chronische Schwindsucht darzubieten pflegt: die chronische Miliartuberkulose stellt das Verbindungsglied zwischen der akuten Miliartuberkulose und der eigentlich sogenannten Phthise dar, und wie bei ihr eine Dualität der anatomischen Processe, Neubildung, Tuberkelbildung einerseits, Exsudation, käsige Pneumonie andererseits, klar hervortritt, so sind auch die Processe bei der chronischen Phthise in der Regel aus diesen zwei Faktoren zusammengesetzt. Der Unterschied ist nur der, dass man es hier mit localisirten Processen zu thun hat, dass die Tuberkelbildung von einem oder wenigen Punkten, meist in der Lungenspitze ihren Ausgang nimmt und nun allmählich, schrittweise vordringend immer grössere Gewebsabschnitte in ihr Bereich zieht. Der erste Anstoss kann dabei vom Blute aus gegeben worden sein, denn wenn nur einer oder wenige metastatische Knoten entstanden sind, dann wird das Leben weiter bestehen und jeder dieser Knoten Ausgangspunkt einer localisirten Tuberkulose werden können (metastatische oder hämatogene Phthise). Ausserdem kann die Zufuhr der Bacillen durch die Lymphe (lymphogene Phthise), oder durch die Luft (aërogene Phthise) bewirkt werden. Vielfach wird die letzte Form für die häufigste gehalten, doch kommt sicher auch der hämatogenen keine geringe Bedeutung zu.

Bei allen diesen phthisischen Processen also handelt es sich wie gesagt in der Regel nicht um eine Miliartuberkulose, sondern um eine Combination von Tuberkelbildung und Entzündung (käsige Pneumonie, käsige Bronchitis).

Das eine Mal überwiegt die Neubildung, dies ist häufig der Fall, wenn die Erkrankung vorzugsweise peribronchial verläuft (Peribronchitis tuberculosa, oder noch richtiger Lymphangitis tuberculosa peribronchialis et perivascularis, Fig. 117), das andere Mal treten die exsudativen Ver-

änderungen in den Vordergrund, es ist jedoch makroskopisch meistens ganz unmöglich, in jedem einzelnen Falle zu bestimmen, in wie weit die Zerstörung der Lunge durch exsudative, in wie weit sie durch productive Veränderungen bewirkt worden ist. Auch die frische mikroskopische Untersuchung kann begreiflicherweise für die Diagnose sehr wenig

Fig. 117.



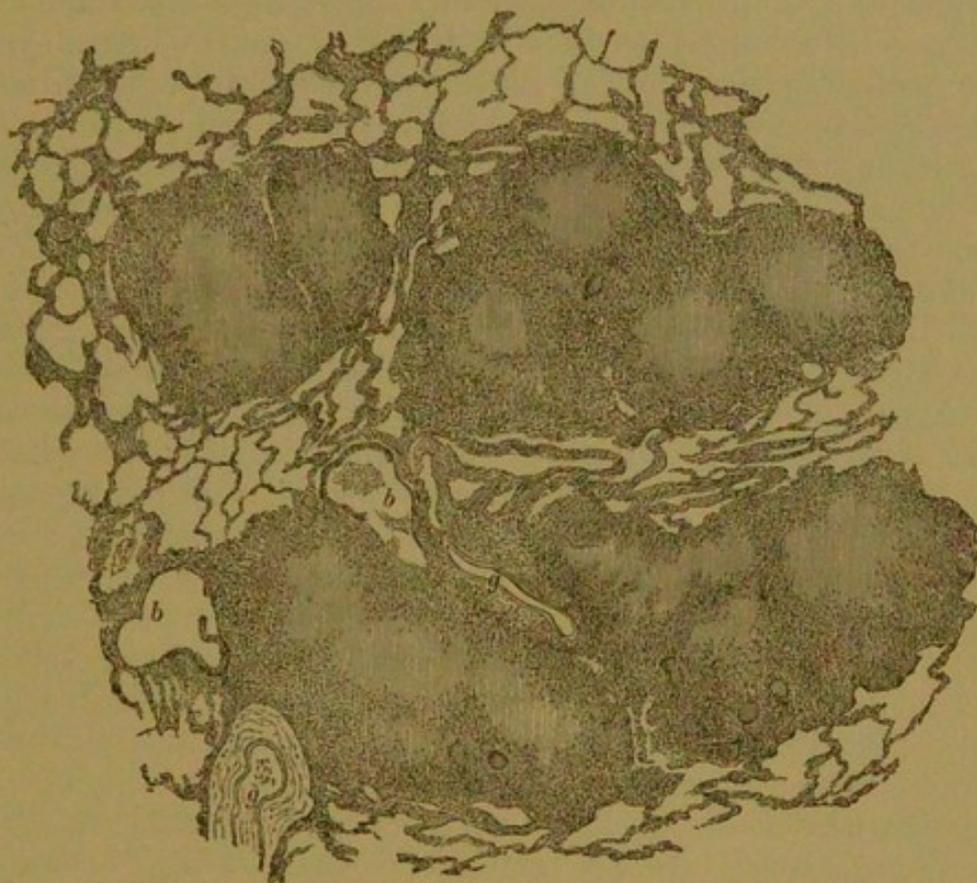

Peribronchitis und Perivascularitis tuberculosa. Schw. Vergr.

b Bronchialquerschnitte, Epithel nur theilweise vorhanden; in dem einen etwas Secret. g Gefässe. In den Tuberkelknoten an mehreren Stellen Riesenzellen sichtbar.

verwerthet werden, da nur sehr feine und dünne Schnitte in dieser so schwierigen Frage Aufschluss geben können. Für die Mehrzahl der Fälle wird man von vornherein annehmen können, dass sie nicht rein exsudativer, sondern gemischter Natur sind, wenn auch wohl die Hauptmasse der pathologischen Veränderungen den entzündlich-exsudativen, nicht den productiven Processen zugeschrieben werden muss.

Da die productiven Veränderungen früher ausschliesslich die Bezeichnung tuberculös trugen, so ziehe ich es, um Missverständnisse zu vermeiden, vor, die gemischten Veränderungen als phthisische zu benennen, denn dass, nachdem immer mehr der Tuberkelbacillus als das Bestimmende für die Bezeichnung Tuberkulose anerkannt worden ist, auch die exsudativen Veränderungen, selbst wenn keinerlei Tuberkel dabei sind, auf die Bezeichnung tuberculös Anspruch machen können, geht aus dem früher erwähnten Befund von Tuberkelbacillen hervor. Für die Tuberkel wäre eine andere Bezeichnung dringend erforderlich, bis auf weiteres muss man sich mit der Bezeichnung Miliartuberkel zu helfen suchen, obgleich es sich mehr um submiliare als um miliare Knötchen dabei handelt.

Ausser der schon erwähnten syphilitischen weissen Hepatisation Neugeborener (S. 261), den fibrösen Pneumonien und Peribronchitiden (S. 269) giebt es auch Gummibildungen sowohl in den Lungen congenital-syphilitischer Kinder (auch neben weisser Hepatisation, welche Wagner als diffuse Syphilombildung bezeichnet hat), als auch bei Erwachsenen. Inwieweit dadurch Höhlenbildungen erzeugt werden können und wie häufig diese sog. syphilitische Phthise vorkommt, über diese Frage sind weitere Untersuchungen und Beobachtungen vonnöthen. — Spezifische Erkrankungsproducte in Gestalt von Knötchen bewirken auch die Rotzbacillen in der Lunge, doch wiegen dabei eitrige Entzündungen vor, wie das auch bei der Aktinomykose der Fall ist. Endlich werden auch gelegentlich noch andere infectiöse Granulationsgeschwülste, insbesondere leukämische und aleukämische Lymphome (Lympho-Sarcome, maligne Lymphome) in der Lunge gefunden.

d) **Progressive Ernährungsstörungen.** Aeusserst selten ist eine echte vicariirende Hypertrophie des Lungengewebes im ganzen, da Functionsausfall eines Lungenabschnittes der Regel nach sogar Atrophie anderer Abschnitte bedingt, doch ist eine solche besonders bei angeborener Aplasie einer Lunge gesehen worden. Häufiger kann man dagegen eine Hypertrophie der glatten Muskulatur des Lungengewebes beobachten, welche am deutlichsten bei brauner Induration gefunden wird, wo sie aber nicht etwa Folge der Stauung, sondern Folge des Bronchialkatarrhs ist; es handelt sich offenbar um eine Arbeitshypertrophie. Es ist fraglich, ob die bei der Induration erwähnten drüsenartigen Umbildungen der Alveolen oder gewisse von Friedländer beschriebene atypische Epithelwucherungen an den kleinen Bronchien als Hypertrophie oder Regeneration anzusehen sind.

Geschwülste der Lungen kommen als fortgeleitete (besonders von der Mamma aus) oder metastatische (bei Brustdrüsenkrebs, Magenkrebs, Oesophaguskrebs, bei Sarcom der Halslymphknoten etc.) nicht so selten vor, was begreiflich ist, da Geschwulstembolien von den Venen aus leicht in der Lunge entstehen können, doch sind auch primäre Lungengeschwülste der verschiedensten Natur (Fibrome, Osteome, Enchondrome, Carcinome etc.) beobachtet worden. Letztere können von grösseren Bronchien ausgehend auf das Lungenparenchym übergreifen oder aus dem respirirenden Parenchym (Bronchiolen und Alveolen) selbst hervorgehen. Erstere sind cylinderzellige Krebse, letztere haben Plattenepithelien, die häufig zu Schichtungskugeln über einander gelagert sind. Es wird nach den bei früheren Gelegenheiten schon erwähnten Merkmalen nicht allzuschwierig sein, die einzelnen Arten sowohl der primären wie der secundären Geschwülste von einander zu trennen, nur muss man sich hüten, dass man nicht die Alveolen des normalen Lungengewebes, welche an den Grenzen der Neubildung oft noch deutlich erhalten sind, für neugebildete Krebsalveolen ansehe. Zusatz von dünner Kali- oder Natronlauge zu frischen mikroskopischen Präparaten, besser noch die Färbung nach den S. 25 angegebenen Methoden, wird vor solchem Irrthume schützen, da dann die elastischen Fasern in

ihrer charakteristischen Anordnung oft noch bis weit ins Innere der Geschwulstknoten deutlich hervortreten.

Nur einiger eigenthümlicher Erscheinungsformen der Geschwulstbildung an der Lunge ist noch besonders zu gedenken. Es haben nämlich erstens alle Carcinome Neigung zu Zerfall und es können dadurch Erweichungshöhlen gebildet werden, welche ähnlich wie die Käseherde mit einem Bronchus in Verbindung treten und sich auch untereinander vereinigen. So kann also eine geschwürige Zerstörung der Lunge bewirkt werden, die man Phthisis carcinomatosa nennen könnte, wenn es nicht besser wäre, die Bezeichnung Phthise für die durch den Tuberkelbacillus erzeugten Veränderungen vorzubehalten. — Eine zweite Eigenthümlichkeit ist das Wachsen von Geschwulstmassen, hauptsächlich Krebsen im Innern des Lymphgefässes (Fig. 118), wie es schon von dem Lungenfell (S. 243) erwähnt worden ist. Die tiefen Lymphgefässe der Lunge liegen hauptsächlich in den Interlobularsepten, sowie um die Luftröhren- und Arterienäste herum, deren Wand deshalb in solchen Fällen auffällig, aber unregelmässig verdickt erscheint. Mikroskopisch erweisen sich die Lymphgefässe oft sehr stark ausgedehnt und gerade dann ist häufig ihre Lichtung nicht ganz mit den Geschwulstzellen erfüllt, sondern diese bilden nur einen mehr oder weniger dicken Wandbesatz, während das Centrum von einer körnigen, Lymphocyten und Detritus enthaltenden Masse eingenommen wird. Besonders an kleinen Lymphgefässen (Fig. 119) kann man die Endothelzellen noch von den Geschwulstzellen gut unterscheiden. Die Geschwulstzellen können die Lymphgefässwand durchbrechen und in das Lungengewebe mit Einschluss der Alveolarhöhlen eindringen; es bilden sich dann grössere Knötchen, welche für das blosse Auge Verdickungen des Lymphgefässnetzes darstellen.

Fig. 118.



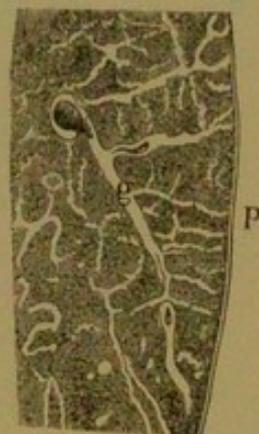

Lymphgefässkrebs des Lungenparenchyms bei Magenkrebs. Nat. Gr.

P Pleura, g Gefäss, mehrfach angeschnitten, von krebsigen Lymphgefässen umgeben.

Fig. 119.

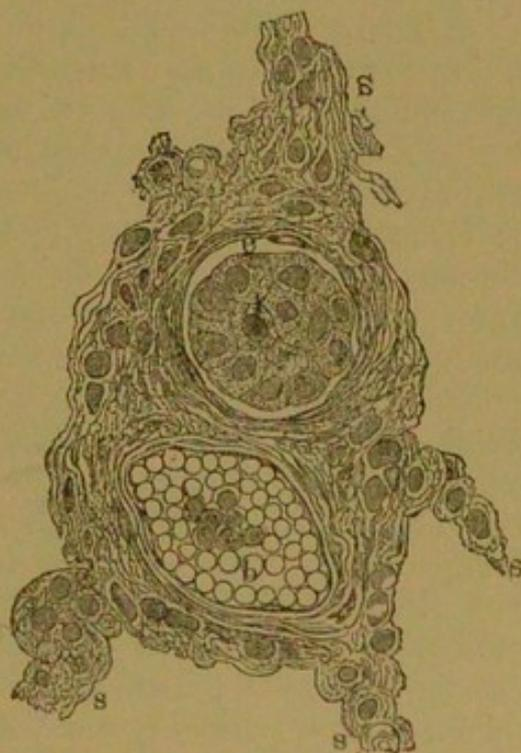

Secundäres Carcinom der Lungenlymphgefässe bei prim. Magencarcinom. St. Vergr.

b Blutgefäss. l Lymphgefäss mit Krebszellen gefüllt, die Endothelien noch erhalten (e). S Alveolarsepta.

e) **Rückgängige Ernährungsstörungen.** Eine einfache Atrophie der Lungengerüstes bildet die wesentliche anatomische Grundlage des alveolären oder vesiculären Emphysems der Lunge (Fig. 120). Man bezeichnet damit einen Zustand, bei dem das Lungenparenchym ausgedehnt, wie aufgebläht erscheint und die einzelnen luftführenden

Fig. 120.



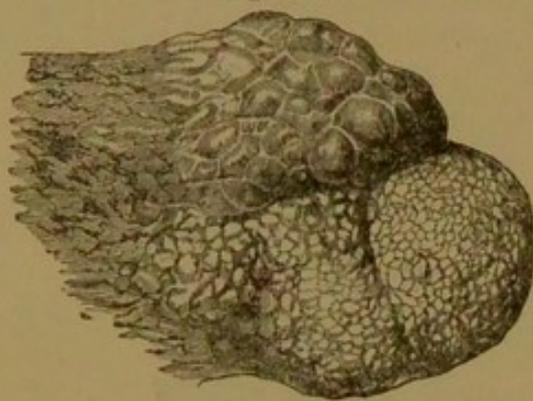

Lungenemphysem. Lingula des linken Oberlappens mit theils kleineren, theils grösseren Emphysemlasen. Nat. Gr.

Räume nicht nur wie gewöhnlich als kleine Bläschen soeben sichtbar sind, sondern die Grösse eines Stecknadelkopfes, eines Hanfkorns und so fort bis eines Taubeneies, ja eines Apfels erreichen. Die Wand der grösseren Blasen zeigt makroskopisch, die der kleineren mikroskopisch eine Anzahl mehr oder weniger stark vorspringender Leisten, welche ihre Entstehung aus der Confluenz kleinerer Blasen anzeigen, deren Zwischenwände durch Atrophie zu Grunde gegangen sind. Da mit ihnen natürlich auch ihre Capillaren verschwanden, so sehen diese

Theile anämisch aus; sie fühlen sich ausserdem sehr weich, flaumig an und wenn man mit Gewalt die Luft entfernt, so behält man nichts als ein papierdünnes Gewebe übrig. Da die Emphysemlasen hauptsächlich an den Rändern und an der Spitze der Lunge sitzen, so erscheinen diese Theile abgerundet. Die Atrophie der Alveolarsepta geht in der Weise vor sich, dass zunächst die in den Alveolarwandungen normal vorhandenen kleinen Lücken unter Schwund des anstossenden Gewebes, das oft etwas körnig aussieht, sich immer mehr vergrössern, während gleichzeitig die Capillaren durch Thrombose oder hyaline Degeneration zu Grunde gehen. Das Epithel der Alveolen zeigt fettige Degeneration, die glatte Muskulatur bleibt lange erhalten, wahrscheinlich weil sie in Folge des fast nie fehlenden Bronchialkatarrhs vorher hypertrophisch geworden war. Nach Schwund der Alveolarsepta gehen auch die grösseren Scheidewände zwischen den Alveolarröhren, zwischen den Acini, ja zwischen den Lobuli mehr und mehr zu Grunde, sodass immer mehr Hohlräume ganz oder theilweise ineinander fliessen.

Das Emphysem ist bald nur partiell, neben unwegsam gewordenen Lungentheilen vorhanden: consecutives, collaterales, vicariirendes Emphysem, dessen Ursache in dem erhöhten Inspirationszug zu suchen ist; bald ist es über die ganze Lunge, wenn auch nicht gleichmässig, verbreitet, substantielles, primäres Emphysem, welches seinen Hauptgrund in dem durch den wohl stets vorhandenen Bronchialkatarrh bedingten erhöhten Expirationsdruck hat. Es mögen dabei aber auch primäre atrophische Zustände oder doch Verminderung der Widerstandsfähigkeit des Gewebes unterstützend wirken. Dies ist gewiss bei dem im Alter sich entwickelnden senilen Emphysem der Fall, aber auch bei dem mit Albinismus (fehlender Kohlenablagerung)

verbundenen, auf congenitaler Anlage beruhenden, dürften angeborene Mängel der elastischen Gewebsbestandtheile eine wesentliche Rolle spielen, da Verengerung der zuführenden Bronchien, welche eine ungenügende Athemthätigkeit erklären könnten, nicht regelmässig vorhanden sind. Aus dem Ueberwiegen der mechanischen Ursache ergibt sich, dass der Atrophie der Scheidewände in der Regel eine Erweiterung der Alveolen mit Erniedrigung der zwischen benachbarten Alveolen der gleichen Alveolarröhre spornförmig vorspringenden Scheidewände, eine Alveolarectasie vorausgehen muss, da bei abnormem excentrisch wirkendem Drucke buchtige Hohlräume immer mehr der Kugelgestalt zustreben. Der Alveolarectasie selbst muss wieder die höchste physiologische Füllung der Alveolen (Zustand höchster Inspiration) vorausgehen. Es wird nicht immer möglich sein, diese beiden Formen, welche bei dem sog. acuten collateralen Emphysem (Fig. 124), wie es sich bei schnell eingetretenem Collaps eines Lungenabschnittes entwickelt, sowie bei der acuten Lungenblähung überhaupt allein vorhanden sind, von einander zu trennen. Bei Alveolarectasie sind die Lufträume grösser, doch nicht über die Grösse eines Stecknadelkopfes hinaus. Selbstverständlich geht auch eine Form des Emphysems in die andere ohne scharfe Grenze über.

Mikroskopische Uebersichtsbilder über die Gestaltung der emphysematösen Lufträume kann man leicht an Schnitten von aufgeblasenen und dann getrockneten Lungen erhalten: zur Untersuchung der Wandveränderungen schneidet man sich Stückchen der Scheidewände zwischen grösseren Blasen heraus. Um feine Schnitte zu machen kann man das luftleer gemachte Parenchym von den Bronchien aus mit flüssiger warmer Einbettungsmasse füllen; Spritze und Lunge müssen gleichfalls erwärmt sein.

Von den indurativen Atrophien der Lunge, sowohl solchen, bei welchen die Alveolen selbst durch fibröses Bindegewebe erfüllt werden, als solchen, bei welchen unzugänglich gewordenes Lungenparenchym collabirte und dann die Alveolarwandungen zu einem fibrösen Gewebe zusammenwachsen (Collapsinduration) ist schon früher die Rede gewesen. Desgleichen wurden die wichtigsten Formen der Necrose, die Gangrän und die Verkäsung bereits erwähnt.

Die Gangrän kann auf einen umgrenzten Theil des Parenchyms beschränkt sein (*Gangraena circumscripta*), entweder primär oder secundär durch Demarcation, oder sie geht ohne scharfe Grenze in das umgebende Gewebe über (diffuse Gangrän, fortschreitende Gangrän). Das gangränöse Lungengewebe bildet stets eine weiche, missfarbig grünliche oder bräunliche Masse von höchst übelem Geruch. War eine Abgrenzung zu Stande gekommen, so ist meist eine Höhle vorhanden, in welcher innerhalb einer trüben, missfarbigen Flüssigkeit unregelmässige weiche Fetzen von Lungengewebe flottiren, welche in bald grösserer, bald geringerer Ausdehnung der Wand noch anhaften, zuweilen einen fast vollständig isolirten Sequester darstellen. Die Höhle kann nach der Pleura sich eröffnen und das abgelöste Lungengewebe ebendabin entleert werden.

Unter dem Mikroskop zeigen die jauchigen Massen die allerverschiedensten Dinge (Fig. 121); charakteristisch ist (und für die Diagnose

intra vitam von grösster Bedeutung), dass sich die elastischen Fasern des Lungengerüsts länger als die anderen Bestandtheile erhalten und besonders nach Zusatz von verdünnter Alkalilauge mit Leichtigkeit nachgewiesen werden können, doch ist zu bemerken, dass sie bei Gangrän schliesslich auch zerstört werden können. Ferner werden niemals grössere Haufen von Bacterien, sowohl Kugeln wie Stäbchen, endlich

Fig. 121.



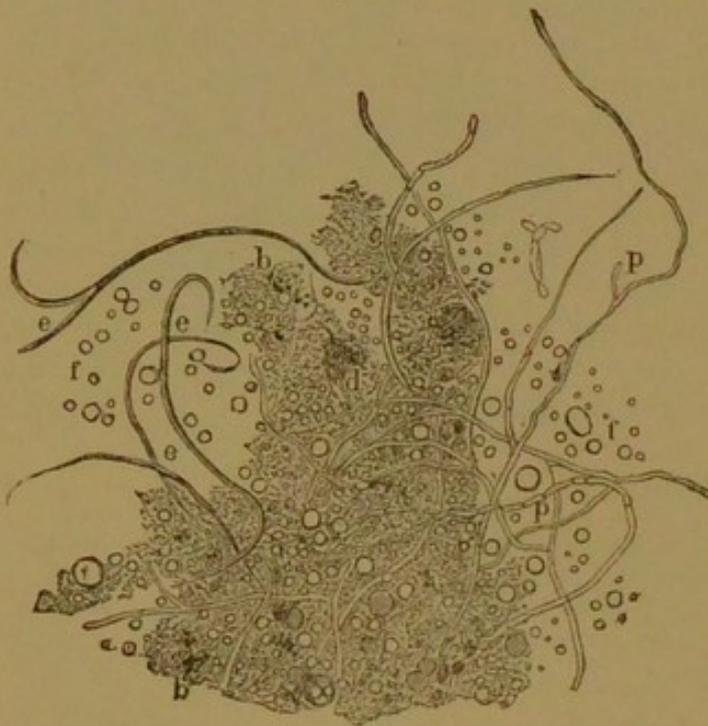

Lungengangrän; gangränöse Massen. St. Vergr.

d Detritus und Bacterien, elastische Fasern. f Fetttropfen. b Pigment. p Pilzfäden, die aber nicht zu den gewöhnlichen Befunden gehören.

Fettsäurekrystalle, Fetttropfen, Blutpigment etc. vermisst, die sich mit jenen zu kleinen, weisslichen, besonders übelriechenden Krümeln vereinigt finden. Zuweilen trifft man auch Mycelien von Soorpilzen oder die Würfel der Sarcine.

Sehr selten ist ein anderer feuchter Brand des Lungenparenchyms, bei welchem die Fäulniss fehlt und nur ein einfaches Absterben mit Erweichung

(Pneumomalacie, aputrider feuchter

Brand) vorhanden ist. Ich habe einen solchen aus Embolie eines mittleren Lungenarterienastes hervorgehen sehen, wo er offenbar das Aequivalent der anämischen embolischen

Necrosen anderer Organe

darstellte. In der geruchlosen weichen Masse war keine Kernfärbung zu erzielen. Bei Diabetikern kommt die Malacie ebenfalls vor, welche in ihren Folgen (Weichheit, zunderartige Beschaffenheit des Parenchyms) die grösste Aehnlichkeit mit der durch verschluckten oder nach dem Tode in die Lunge gelaufenen Magensaft bewirkten sauren Erweichung (Pneumomalacia acida) hat, von der sie sich jedoch leicht durch den Mangel des sauren Geruchs unterscheidet.

Ungemein häufig und von der allergrössten Wichtigkeit ist die als Verkäsung bezeichnete Necrose. Da sie früher schon geschildert wurde, so ist hier nur noch das weitere Schicksal der verkästen Theile zu verfolgen. Seltener und nur in geringerer Ausdehnung, am häufigsten dann, wenn ein kleiner Käseherd allseitig von fibrösem, indurirtem Gewebe umgeben ist, tritt eine Verkalkung ein, wodurch sich die käsigen Massen zunächst in schmierige, käsig-kalkige, dann aber weiterhin in ganz feste steinige Massen umwandeln, die in seltenen Fällen noch von einer Knochenhülle umgeben sein können. Geht diese Concrementbildung wirklich im Lungenparenchym vor sich, so bilden sich Calculi

pulmonales, während aus eingedicktem und verkalktem Bronchialsecret die *Calculi bronchiales* hervorgehen. Erstere finden sich zuweilen, selten in grösserer Zahl, in dem Lumen oder in der Wand von Höhlen (*Cavernae, vomicae*), deren Bildung der gewöhnliche Erfolg von Verkäsungen des Lungenparenchyms ist. Die Käsemasse, welche anfangs fest und trocken ist, wird später wieder weich und wandelt sich unter Wasseraufnahme in einen mehr oder weniger flüssigen Brei um. Dadurch entstehen nun Hohlräume, welche man bei der Section entweder geschlossen und mit einer eitrig-käsigen, meistens kleine weisslich-gelbe breiweiche Bröckchen enthaltenden Flüssigkeit gefüllt findet, oder welche mit einem Bronchus in offener Verbindung stehen oder ihren Inhalt, der sich ja freilich von der Wand aus in der Regel immer wieder erneuert, mehr oder weniger vollständig entleert haben (Fig. 122).

Die Wandungen der Höhlen zeigen je nach den Zuständen, in welchen sie sich befinden, ein verschiedenes Aussehen. Schreitet der Zerstörungsprocess weiter vorwärts, so scheinen dieselben von gelben, käsigen, zerfallenden Massen gebildet, in denen man häufig Tuberkel finden kann, oder es hängen auch in besonders acut verlaufenden Fällen kleinere und grössere käsiggewordene Lungenstücke, nur noch an einer kleineren Stelle festsitzend als abgestorbene, necrotische Massen in die Höhlen hinein.

Dies findet man manchmal in ganz kleinen Höhlen, so dass man annehmen muss, es sei hier durch demarkirende Ablösung eines käsig-necrotischen Stückes die Höhle überhaupt erst entstanden. Ist der Process zum Stillstand gekommen, so werden die Höhlen von derben fibrösen Bindegewebsmassen umgeben, deren Oberfläche eine schieferige Färbung zeigt, manchmal aber auch mit Granulationen bedeckt ist. Es giebt sicherlich gänzlich ausgeheilte, nicht weiter sich vergrössernde, sondern allmählich etwas einschrumpfende Cavernen, aber allerdings sind sie weit seltener als die anderen.

Die geschilderten, aus käsiger und käsig-eitrig-eriger Ulceration hervorgegangenen Höhlen sind nicht die einzigen, welche man in den

Fig. 122.



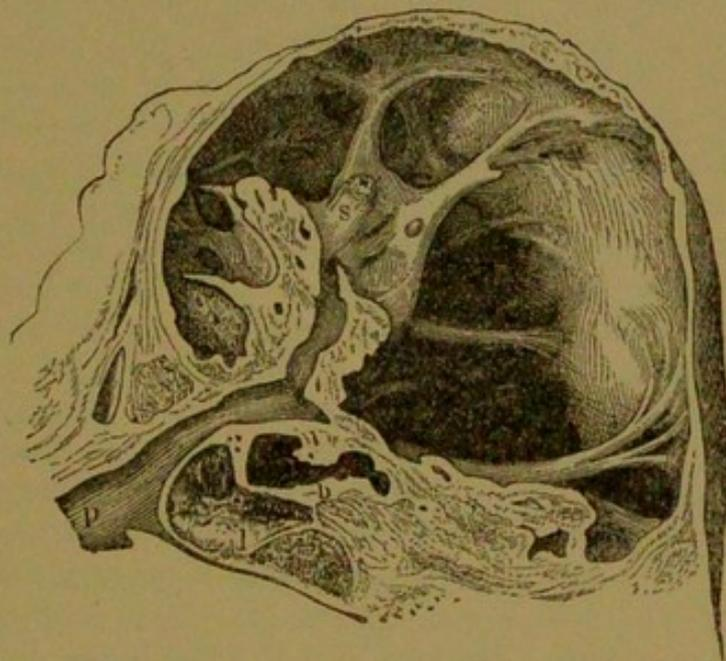

Grosse Caverne der Lungenspitze (durch Füllung mit absolutem Alkohol gehärtetes Präp.). $\frac{2}{3}$ nat. Gr.

p Pulmonalarterienast, dessen Theilungsäste hauptsächlich die in der Caverne hervortretenden Leisten und Balken bilden. s ein Gefässstumpf, dessen Lumen an der Spitze eröffnet ist (Haemoptoe). b Durchschnitt eines Bronchus. l anthracotische Lymphknoten der Lungenwurzel.

Lungen mit käsigen Processen findet, vielmehr können auch durch partielle Erweiterungen von Bronchien abnorme Höhlen in der Lunge gebildet werden (bronchiectatische Höhlen), an deren Wand tuberkulöse und käsige Veränderungen und Geschwüre sich entwickeln können. Der alleinige Umstand, dass ein grösserer Bronchus mit einer Lungenhöhle in Verbindung steht, beweist noch nicht, dass sie aus einer Bronchiectasie hervorgegangen sei, da jede eine gewisse Grösse überschreitende Höhle naturgemäss stets auf einen grösseren Bronchus treffen muss. Den einzigen Aufschluss über die Herkunft solcher Höhlen kann das Verhalten der Schleimhaut des betreffenden Bronchus geben. Kann man dieselbe auch nur eine kleine Strecke weit nach allen Richtungen auf die Wandungen der Höhle verfolgen oder sieht man an dieser hie und da an verschiedenen Stellen noch Reste von Schleimhaut, so ist der sichere Beweis geliefert, dass hier vorher eine Bronchiectasie bestand; ist dies dagegen nicht der Fall, so ist es aus dem Befunde in loco unmöglich, eine Differentialdiagnose zu stellen. Eine glattwandige Beschaffenheit der Höhlen allein beweist natürlich gar nichts, da auch eine geschwürige Gewebshöhle, wenn die Verschwärung zum Stillstand gekommen ist, eine glatte Oberfläche besitzen kann. Dieser fehlt selbstverständlich der bei einfachen Bronchiectasien vorhandene Besatz von Flimmer- oder wenigstens Plattenepithel.

Liegen mehrere Höhlen nahe bei einander, so vereinigen sie sich allmählich und es kommt zur Bildung grösserer, unregelmässiger, buchtiger Hohlräume, an denen man durch die vorspringenden Leisten noch die Zusammensetzung aus mehreren erkennt.

Nur ein Gebilde ist es, welches der Zerstörung einen grossen Widerstand entgegensetzt, nämlich die Aeste der Lungenarterie, die man oft als rundliche Stränge und noch wegsam mitten durch solche Höhlen hindurchziehen oder als Leisten an der Wand vorspringen sieht. Zuweilen bildet sich bei diesen nach vorausgegangener hyaliner Degeneration des Gewebes und Schwund der elastischen Fasern eine Ausbuchtung der Wand nach der Höhle hin, Cavernenaneurysma, durch dessen Platzen eine unstillbare Blutung herbeigeführt werden kann. Es gehen aber endlich auch die durch die Höhlen ziehenden Gefässe, nachdem sie vorher thrombosirt oder durch Endarteriitis obliterirt waren, zu Grunde und man findet dann oft nur noch kleine Stummel derselben an der Wandung hervorstehe, die sich durch ihre Härte und ihre graue Farbe in der Regel auszeichnen. Sobald man sie an der Wandung einer Höhle sieht, kann es keinem Zweifel mehr unterliegen, dass dieselbe, so wie sie jetzt vorliegt, durch Verschwärung entstanden ist. Auch aus solchen Gefässstummeln kann, wenn dieselben theilweise noch durchgängig sind, nach Zerstörung der Spitze eine tödtliche Blutung hervorgehen.

Die in den Cavernen vorhandenen käsig-eiterigen Inhaltmassen, insbesondere die erwähnten festeren, weissgelben Bröckchen sind ganz besonders für die Bacillensuche geeignet, denn Bacillen sind hier in der Regel zu Milliarden vorhanden (Fig. 123). Wie aber die Oberfläche der Cavernen in Bezug auf vorhandene Käsemassen eine grosse

Verschiedenheit darbieten kann, so sind auch die Colonien der Bacillen nicht stets überall zu finden, sondern oft nur an einer kleinen Stelle vorhanden. Wie bei den gegebenen Verhältnissen nicht anders zu erwarten ist, finden sich in dem Caverneninhalt auch noch andere Bakterien, welche theils als harmlose Saprophyten, theils als ebenfalls pathogene Organismen anzusehen sind. Bei ausgesprochen eiterigem

Fig. 123.



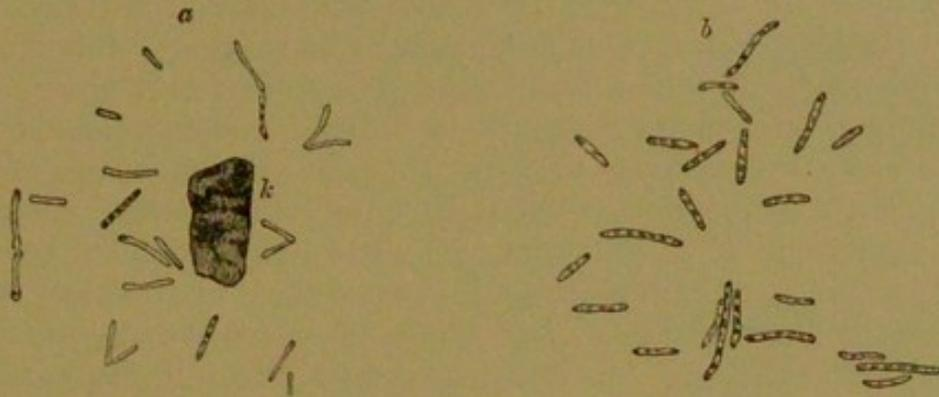

Tuberkelbacillen, Deckglastrockenpräparat, gefärbt. Immersion.

a aus dem Sputum eines Phthisikers. k Kern eines Leukocyten. b aus erweichten Käsemassen einer phthisischen Lunge.

Charakter des Inhalts dürften Eiterkokken niemals fehlen; Fäulnisbakterien treten in grosser Menge bei der sog. gangränösen Phthise auf, wo eine Fäulnis des Höhleninhalts entstanden ist, welche sich auch auf das umgebende Gewebe erstrecken kann; die Cavernen enthalten dann nicht mehr eiterig-käsige, sondern schmutzig grünlich-gelbe, necrotische Massen; die Wandungen sind fetzig, in jauchiger Auflösung. — Zur mikroskopischen Untersuchung der Cavernen an Schnitten verwendet man Celloidineinbettung, damit die bröckligen Massen an der Oberfläche erhalten bleiben.

Wir haben damit nun die wichtigsten Prozesse kennen gelernt, welche zu der gewöhnlichen Zerstörung der Lungen, zur **Lungenschwindsucht** (Phthisis pulmonum) führen. Obwohl ein Lungenschwund durch anatomisch wie ätiologisch sehr verschiedene Prozesse herbeigeführt werden kann, so empfiehlt es sich doch als Phthisis im engeren Sinne jene besondere Form der Zerstörung der Lunge zu bezeichnen, die man früher wohl auch als scrophulöse, neuerdings als bacilläre Phthisis bezeichnet hat, da sie durch den *Bacillus Kochii* bewirkt wird. Zu dieser Phthise gehören also nicht die Zerstörungen durch zerfallende Geschwülste, die syphilitischen Indurationen, die durch Staubinhalationen etc. erzeugten Erkrankungen, sondern nur das, was durch Tuberkelbacillen bewirkt wird. Die durch sie erzeugten Veränderungen können sehr verschiedenartige sein: käsige und fibröse Bronchitis, Pneumonie, Peribronchitis, Miliartuberkulose in allen ihren Formen — sie alle können den Bacillen ihre Entstehung verdanken. Inwieweit auch die vorkommenden Eiterungen als Bacillenwirkung anzusehen sind, inwieweit als Wirkung anderer Bakterien (Mischinfection)

ist noch nicht zu sagen, zweifellos kommen Mischinfectionen mit Eiterkokken, wie auch gelegentlich mit anderen Microorganismen vor, wodurch das Bild der erkrankten Lungen noch weiter complicirt wird. Und es ist an sich schon wechselvoll genug, da nur selten ein einziger der beschriebenen Processe sich vorfindet, vielmehr in den meisten Fällen mehrere, ja viele Veränderungen zugleich vorhanden sind: keine phthisische Lunge gleicht der anderen. Es können deshalb auch hier die einzelnen Bilder nicht weiter ausgeführt werden, mit Berücksichtigung des oben Gesagten wird man sich von der Natur jedes einzelnen Processes Rechenschaft geben und so auch das Ganze verstehen können. Das Gemeinsame ist allein die Aetiologie, welche sich freilich in denjenigen Fällen, wo der Process zum Stillstand gekommen ist und die indurativen Veränderungen vorwiegen, nicht immer mehr feststellen lässt. Doch versäume man auch in solchen Fällen nicht, nach Bacillen zu suchen, da sie sich offenbar, wenigstens in einzelnen Exemplaren, sehr lange erhalten. Berücksichtigt man nun noch, dass sicherlich durch gewisse Erkrankungen der Lungen, insbesondere durch Staub-einathmungskrankheiten, den Bacillen ein günstiger Boden bereitet wird, wo sie leichter haften können und dass dadurch neue Complicationen geschaffen werden können, so wird es verständlich, dass keine phthisische Lunge der anderen gleicht, sondern eine unendliche Mannigfaltigkeit der Veränderungen besteht.

Ueber degenerative Processe in der Lunge ist nicht viel zu sagen. Fettige Degeneration des Epithels kommt bei zahlreichen Affectionen der Lunge selbst, ferner bei Phosphor- und Arsenikvergiftung vor. Amyloide Degeneration spielt nur eine untergeordnete Rolle. Zuweilen finden sich mikroskopisch kleine rundliche, geschichtete Concremente, welche amyloidähnliche Reaction geben (*Corpora amylacea*), deren Entstehung aus Blutungen von Friedreich angegeben wurde.

f) **Abnormitäten des Luftgehalts, Fremdkörper, Parasiten.** In Betreff des Luftgehalts der Lunge, deren Alveolen nicht mit pathologischen Produkten erfüllt sind, hat man drei Zustände an der Leiche zu unterscheiden: Exspirationszustand, Zustand vollster Inspiration, Luftmangel. Die beiden letzten sind abnorm. Man findet die Lungen in vollem Inspirationszustand bei Ertrunkenen und vielen Ersticken, bei Tod an Lungenschlag (bei Ueberanstrengung), endlich im höchsten Grade (Alveolarectasie) bei sog. acutem Emphysem, wovon früher schon die Rede war.

Ein Mangel der Luft in den Alveolen kann davon herrühren, dass beim neugeborenen Kinde die Alveolen überhaupt nicht mit Luft sich gefüllt haben, fötale Atelectase, Apneumatosi, die bald auf einzelne Lobuli beschränkt, bald über grössere Strecken verbreitet ist; oder davon, dass die vorhanden gewesene Luft wieder verschwunden ist und die ausgedehnt gewesenen Alveolarwandungen wieder zusammengefallen, collabirt sind: secundäre Atelectase, Collaps. Dieser Zustand kann auf viererlei Weise herbeigeführt werden: erstens durch Verschluss der Bronchien (Verstopfungs-Atelectase, Fig. 124), indem dabei nicht nur keine neue Luft mehr in den Theil eintreten

kann, sondern auch die vorhandene allmählich vollständig resorbirt wird. Da hierbei die Blutgefässe gefüllt bleiben, ihr Blut aber nicht oxydirt wird, so nehmen die luftleeren Abschnitte durch Aneinander-rücken der Alveolarwandungen eine dunkelrothe, blaurothe Färbung an, welche noch durch die infolge des Collapses entstehende Hyperämie vermehrt wird. Die Herde haben stets eine keilförmige Gestalt mit nach dem Bronchus zu gelegener Spitze und sind natürlich, wie alle Collapsherde, zugleich verkleinert, so dass, wenn sie wie in der Regel an die Oberfläche stossen, sie hier tiefer liegen als ihre lufthaltige, meist geblähte Umgebung. Besonders charakteristisch und für die Diagnose wichtig sind die lobulären Atelectasen, welche durch capilläre Bronchitis hervorgerufen werden.

Zweitens entsteht Collaps durch Druck von aussen her (Compressions-Atelectase), wobei zugleich auch die Blutgefässe comprimirt sind, weshalb diese collabirten Partien eine schmutzig graue Färbung zeigen. Sie besitzen meist beträchtliche Ausdehnung und finden sich am häufigsten bei grossen entzündlichen Exsudaten in den Pleurahöhlen, aber auch bei Geschwulstbildung in der Brusthöhle, Prolaps der Baueingeweide (sog. Hernia diaphragmatica) etc. Die Unterscheidung einer solchen Compressions-Atelectase von einfachem Collaps der Lunge wird durch den Blutgehalt der Theile ermöglicht, welcher im letzteren Falle nicht vermindert, ja selbst scheinbar vermehrt ist. Bei Flüssigkeitsansammlung in der Pleurahöhle geht der Compressionsatelectase eine dritte Form von Collaps voraus, welche als Stillstandsatelectase bezeichnet werden kann, weil das Ausgeschlossen sein von den Athembewegungen, der Stillstand der unter dem Flüssigkeitsspiegel liegenden Lungenabschnitte die Ursache des hier durch Resorption auch der Residualluft eintretenden Collapses ist. Dieser Form steht die vierte nahe, welche durch mangelhafte Respiration bei grosser Schwäche (marantische Atelectase) zustande kommt, natürlich immer nur in den untersten resp. hintersten Abschnitten der Lungen. Da zugleich damit auch eine Stauung des Blutes in diesen Theilen statthat, so entstehen jene als hypostatische bekannten Zustände, wo bei vermindertem oder selbst aufgehobenem Luftgehalte das Gewebe sehr blutreich und von dunkel schwarzrother Farbe ist. Gerade zu diesen Zuständen, aber auch zu den Verstopfungsatelectasen gesellt sich sehr häufig eine nachträgliche Anfüllung der Alveolen mit hydropischer Flüssigkeit, wodurch die vorher verkleinerten Theile wieder anschwellen

Fig. 124.



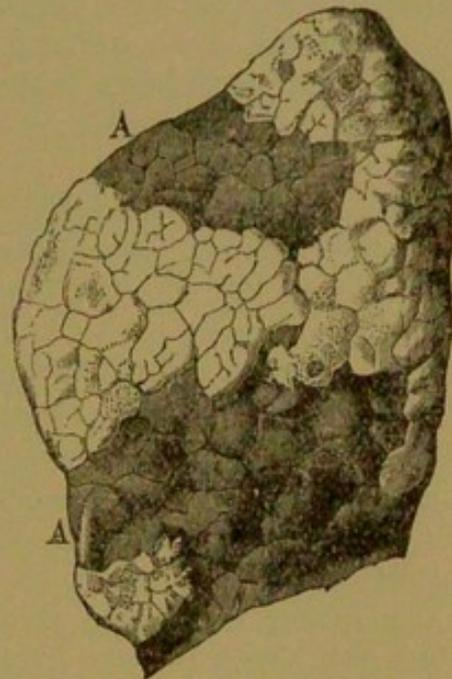

Lungenatelectase von einem Kinde mit Bronchitis. Frisch. Nat. Gr.

Vorderer Lungenrand; bei A zwei grössere atelectatische Stellen umgeben von acut geblähtem Parenchym.

und schliesslich ein der Milzpulpa ähnliches, weiches, blaurothes, luftleeres Gewebe bilden: Splenisation. Sehr gern entwickelt sich in dem splenisirten Gewebe sowie bei der Verstopfungsatelectase eine secundäre katarrhalische Pneumonie. Wird ein Lungenabschnitt dauernd für die Luft unzugänglich und treten keine secundären exsudativen Prozesse auf, so verwachsen die Alveolarepta mit einander, wodurch die sog. Collapsinduration und Schrumpfung entsteht. —

Kein Mensch entgeht dem Schicksal, mit der Athmungsluft zahlreiche Staubtheilchen, insbesondere Kohle (Russ) in die Lunge einzuathmen. Dort werden sie in den Alveolen von Zellen aufgenommen, welche sich dadurch in „Staubzellen“ umwandeln und mit dem Staub beladen in die Lymphgefässe einwandern, um denselben nun theils in der Lunge selbst, besonders in der Umgebung der Lymphgefässe, also im peribronchialen, perivascularären und im interstitiellen Bindegewebe, theils in bronchialen Lymphknoten wieder abzulagern, wo die Staubpartikelchen meist wieder in Zellen liegend vorgefunden werden. Ein Theil derselben dringt wohl auch direct in die Lymphgefässe von den Alveolen aus ein. Geringere Mengen Staub bringen keinen erheblichen Schaden, grössere erzeugen die Staubinhalationskrankheiten (Pneumonoconiosen), welche sich theils in chronischen Bronchialkatarrhen, theils in productiven fibrösen Entzündungen äussern, von denen früher schon die Rede war. Dieselben disponiren zur bacillären Lungenphthise. Besteht der Staub wesentlich aus Kohle, so heisst der Zustand Anthracosis, die Lunge sieht schwarz aus; Siderosis wird durch Eisenstaub bedingt, die Lunge hat eine zinnoberrothe (Eisenoxyd) oder schwarze (Eisenoxyduloxyd) Farbe. Durch Staub von Steinen verschiedener Art entsteht die Chalicosis (Schleiferlunge). Letztere darf nicht verwechselt werden mit den seltenen Fällen von sog. Kalkmetastasen, wobei aus den Knochen resorbirter Kalk von dem Blute in dem Lungengewebe unter Bildung birsteinartiger Herde wieder ausgeschieden wird.

Von Parasiten sind die wichtigsten, die verschiedenen Bacterienformen, schon erwähnt; auf abgestorbenen Lungentheilen (in Gangränherden z. B.) kommen verschiedene Schimmelpilze (Pneumomycosis aspergillina, mucorina etc.) gelegentlich vor, ob nur als zufällige Bewohner ist neuerdings sehr zweifelhaft geworden. Der Strahlenpilz (Aktinomyces) erzeugt in der menschlichen Lunge Abscesse, in deren Inhalt kleine strohgelbe Körner schwimmen, welche ganz aus dem Pilz bestehen, der unter dem Mikroskop sich aus kleinen von einem Centrum radienförmig ausstrahlenden Fäden bestehend erweist, welche am Rande des Knötchens zum Theil kolbenförmige Verdickungen zeigen. Die Aktinomyceskörner färben sich gut nach der Gram'schen oder der Weigert'schen Methode (S. 24). Von thierischen Parasiten kommen beim Menschen sehr selten Cysticerken, etwas häufiger Echinokokken (s. S. 135) vor, welche zuweilen zu Abscessbildung und Perforation führen. Auch Pentastomen werden unter der Pleura gefunden (s. Leber).

β. Die Erkrankungen der Bronchien.

Die wichtigsten Erkrankungen der Bronchien sind die entzündlichen. Es war nicht zu vermeiden, dass schon vorher eine grosse Zahl derselben, welche in innigster Verbindung mit ähnlichen Erkrankungen des Lungengewebes stehen, erwähnt wurden, insbesondere die käsige und fibröse Bronchitis und Peribronchitis, es erübrigt daher nur noch eine kurze Besprechung der mehr selbständig auftretenden oder weitere Besonderheiten darbietenden Erkrankungen. Da sind zunächst die gewöhnlichen exsudativen Entzündungen zu erwähnen, sowohl die einfach katarrhalischen wie die eiterigen Entzündungen (*Bronchitis catarrhalis*, *B. purulenta*). Die katarrhalische Form beruht in einer mit Schwellung und Röthung der Schleimhaut einhergehenden vermehrten Schleimsecretion und serösen Exsudation, die eiterige in einer noch stärkeren Röthung und Schwellung verbunden mit grau- oder weissgelbem, schleimig eiterigem oder rein gelbem, eiterigem Secret resp. Exsudat, welches selbst grössere Bronchien fast ganz ausfüllen kann. Es fehlt in diesen Formen niemals eine Infiltration der Schleimhaut mit kleinen Zellen. Am bedenklichsten ist die katarrhalische Entzündung, wenn sie die kleinsten Bronchien ergreift (*Bronchitis capillaris*, *Bronchiolitis*), wie das bei Kindern so häufig ist, weil dadurch dieselbe Wirkung hervorgebracht wird, wie durch Pneumonie. Da man diese kleinsten Bronchien nicht leicht mit der Scheere verfolgen kann, so muss man durch Druck an den Schnittflächen den Inhalt derselben zu erkennen suchen. In gewisser Entfernung von einander hervorquellende kleinste Eitertröpfchen zeigen die eiterige capilläre Bronchitis an. Der Verbindung dieser Entzündungsform mit lobulären Atelectasen sowie katarrhalischen Bronchopneumonien ist schon früher Erwähnung gethan worden.

In solchen Fällen, wo der Entzündungserreger putride Eigenschaften besitzt, oder wo in schon vorhandenes katarrhalisches Exsudat nachträglich Fäulniserreger gelangen, nimmt die eiterige Entzündung einen fauligen, gangränösen Charakter an (*Bronchitis putrida*, *gangraenosa*). Gerade dabei kann es auch zu einer Vereiterung, Verjauchung der Bronchialwand und zu einem Uebergreifen der eitrigjauchigen Prozesse auf das peribronchiale und alveoläre Gewebe kommen (Lungengangrän).

Die sogenannte chronische katarrhalische Entzündung (*Bronchitis chronica catarrhalis*), wie sie z. B. neben Emphysem in der Regel gefunden und als Ursache vieler Bronchiectasien alsbald erwähnt werden wird, ist ihrem Wesen nach eine productive Entzündung, denn sie führt zu einer beträchtlichen Verdickung der Schleimhaut, an der besonders die bekannten fibrös-elastischen und musculösen Längs- und Quersüge auffällig stark hervortreten, vor allem an den Theilungsstellen, so dass dadurch hier oft förmliche Stenosen bewirkt werden können. Zwischen diesen stark vorspringenden Faserzügen, welche manchmal ganz aus hypertrophischer Muskulatur bestehen (Arbeitshypertrophie), erleidet die zellig infiltrirte Bronchialwand häufig eine

Ausbuchtung, so dass kleinste Divertikel oder richtiger hernienartige Ausbuchtungen der Schleimhaut gebildet werden (Fig. 125).

Es wäre endlich noch jener Fälle zu gedenken, wo ohne fibrinöse Pneumonie eine fibrinöse Bronchitis (Fig. 126) besteht, die sich

Fig. 125.



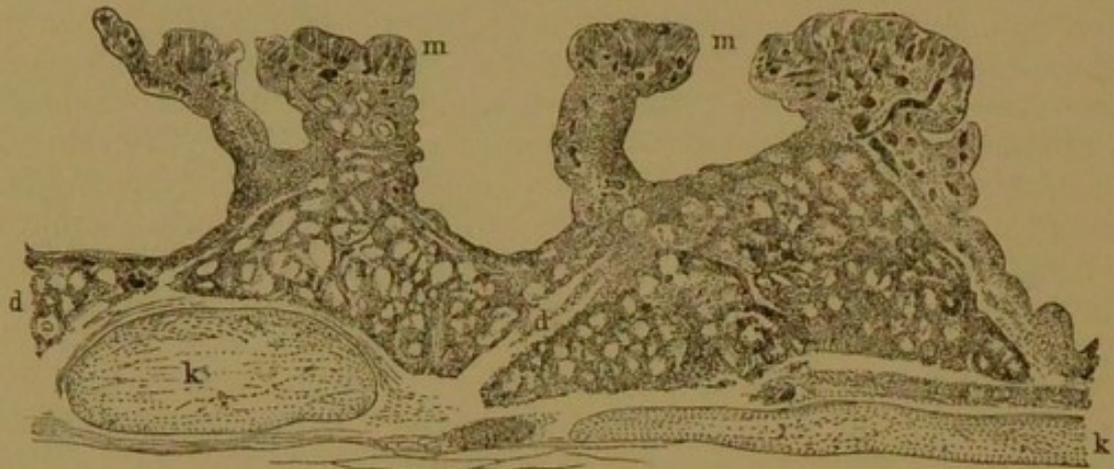

Bronchitis chronica bei Emphysem. Querschnitt. Schw. Vergr.
m hypertrophische Muskulatur an der Spitze der Vorsprünge; Schleimhaut wie Schleimdrüsen (d) mit starker zelliger Infiltration. k Knorpel.

Fig. 126.



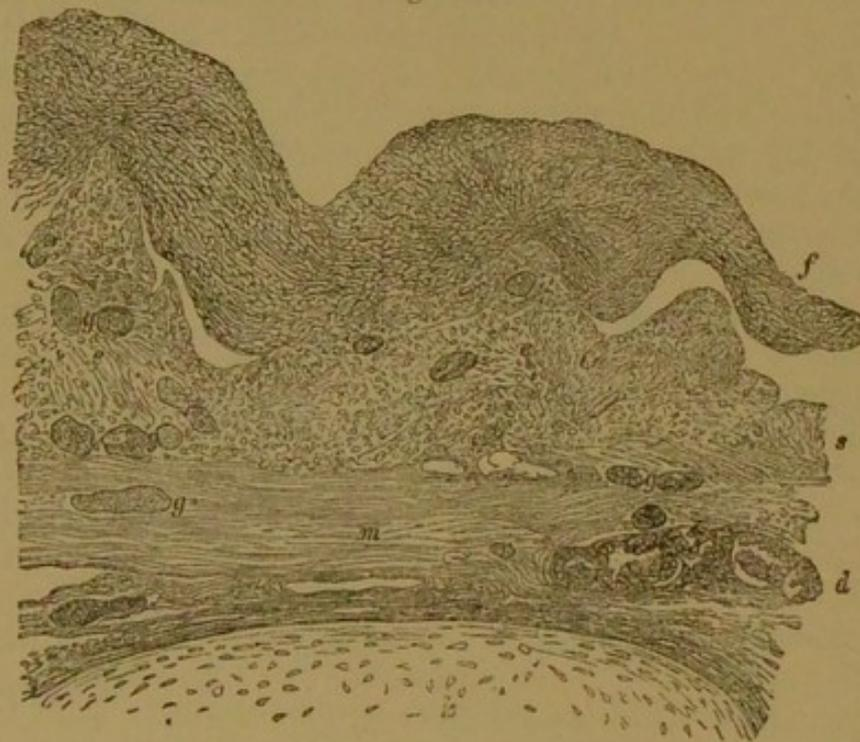

Fibrinöse Bronchitis, Querschnitt. Mittl. Vergr.
f fibrinöse Pseudomembran, theilweise abgehoben von der Schleimhaut (s), deren Epithel vollständig verschwunden ist und deren Gewebe zellige Infiltration zeigt. Bei e Durchschnitte elastischer Faserbündel.
g Blutgefässe. m Muskelschicht. d Schleimdrüse. k Knorpel.

dann meistens an die gleiche Kehlkopferkrankung anschliesst. Man findet die grösseren Bronchien ausgekleidet mit oft 2 mm dicken, ziemlich derben, fibrinösen Pseudomembranen, welche für sich betrachtet Röhren bilden und als solche auch aus den Bronchien entfernt werden

können. Unter den Membranen fehlt das Epithel, die Schleimhaut ist hyperämisch und zellig infiltrirt, aus den Ausführungsgängen der Schleimdrüsen ragen oft dicke Secretpfropfe hervor, welche die Fibrinmembran abgehoben haben. In den kleineren Bronchien geht das fibrinöse Exsudat meist in einfach katarrhalisches über. Am seltensten sind diejenigen Fälle, wo fibrinöse Bronchitis allein vorhanden ist; es sind dies meist chronisch verlaufende Fälle, bei welchen sich öfter periodisch eine fibrinöse Exsudation einstellen kann. Es können dabei baumförmig verzweigte Ausgüsse der Bronchien ausgehustet werden.

Häufig und in mancherlei Beziehung wichtig ist die tuberkulöse Bronchitis. In ganz frischen Fällen sieht man kleinste, oft nur als graue Pünktchen oder Fleckchen dem unbewaffneten Auge erscheinende Tuberkel in der Schleimhaut der Bronchien, meistens des oberen Lappens. Zu warnen ist hierbei vor der Verwechslung der kleinen Knorpelplättchen, welche sich in den kleineren Bronchien finden, sowie der Secretpfropfen aus den Schleimdrüsen der grösseren mit Tuberkeln. Grössere und besonders verkäste Knötchen erhält man nicht zu Gesicht, da dieselben sehr schnell und in der Regel schon, ehe eine ausgedehntere Käsebildung zustande gekommen ist, zerfallen. An ihrer Stelle entstehen flache, mit ausgebuchteten Rändern und graugelblichem Grunde versehene sog. Lenticulärgeschwüre, welche auf stark gerötheter Schleimhaut leicht, auf blässer oder oft sehr schwer erkannt werden können. Man gelangt oft am besten zum Ziele, wenn man etwas Blut über die Fläche überstreicht, welches sich in den Rändern der Geschwüre festsetzt und dieselben dadurch deutlicher hervortreten lässt. Die Geschwüre vergrössern sich sowohl nach der Tiefe, wie nach der Fläche durch stets neue Tuberkelbildungen und können schliesslich zur Perforation der Bronchialwand und zur Betheiligung des umgebenden, meist schon entzündeten Lungengewebes an der Verschwärung führen.

Fast stets ist die Tuberkulose der Bronchien eine secundäre. Wenn man in Betracht zieht, dass die Geschwüre in der Regel nur in solchen Bronchien auftreten, durch welche Caverneninhalt bei Ausgehustetwerden hindurchgeht, dass je näher der Caverne, um so stärker die Affection ist, dass in den grösseren Bronchien häufig nur diejenige Seite erkrankt ist, an welcher die von den Cavernen kommenden Bronchien einmünden, so kann kaum ein Zweifel darüber bestehen, dass die Bacillen, welche man hier, wie bei allen tuberkulösen Processen findet, von den vorbeistreichenden Sputa aus in die Schleimhaut gelangt sind.

Ebenfalls eine wichtige Rolle spielen die Erweiterungen der Bronchien (Bronchiectasien, Fig. 127). Dieselben kommen bald in grösserer

Fig. 127.

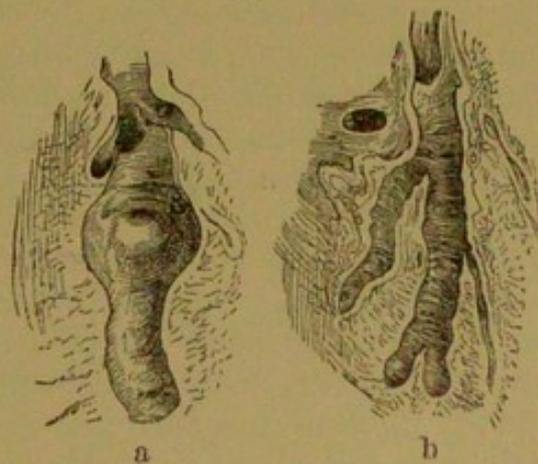

Bronchiectasien. $\frac{1}{2}$ nat. Gr.

a sackige, b cylindrische (mit stark vorspringenden Querfalten der Schleimhaut versehene) aus derselben Lunge.

Ausdehnung und mehr gleichmässig (cylindrische Ectasien) oder ungleichmässig und auf kleinere Strecken beschränkt vor (sackige Ectasien). Dieselben sind entweder secundäre, vicariirende, wenn aus irgend einem Grunde benachbarte Bronchien oder die zu ihnen selbst gehörigen Alveolen undurchgängig sind (hierher gehören auch die in fötal-atelctatischen Lungenabschnitten sich entwickelnden sog. atelctatischen Bronchiectasien), oder wenn schrumpfendes, peribronchiales und interstitielles, fibröses Gewebe einen excentrischen Zug auf ihre Wand ausübt, oder sie sind unabhängig von dem übrigen Parenchym aus einer chronischen Bronchitis hervorgegangen, durch welche das Bronchialgewebe nachgiebiger gegen den Luftdruck gemacht wird oder endlich sind sie die Folge einer umschriebenen Verengerung eines Bronchus (Narbe, Druck von Geschwülsten der Umgebung u. a.), welche peripherisch Secret- bzw. Exsudatanhäufung so wie auch, wenn noch kein völliger Verschluss vorhanden war, eine Luftretention (durch Expirationsstörung) bewirkt. Die Bronchiectasien sind ganz mit Schleimhaut ausgekleidet, welche einen zusammenhängenden Besatz von Epithelzellen (Flimmerzellen, aber zuweilen auch Plattenepithelzellen) trägt. Besonders die sackigen sind zu Stagnationen, fauligen Zersetzungen und daran sich anschliessenden fauligen Entzündungen (Bronchitis putrida), desgleichen zu Retention und Eindickung resp. Verkäsung des Secrets bei Entzündung disponirt, andererseits sitzen auch hier gern jene oben beschriebenen tuberkulösen Geschwüre, durch welche sehr bald die Bronchiectasien in ulceröse Höhlen umgewandelt werden. In solchen Fällen kann die Tuberkulose hier primär sein.

Selbständige Geschwülste der Bronchien sind sehr selten; zuweilen gehen kleine Eechondrosen von den Knorpelringen aus; auch primäre Carcinome kommen vor; bei reichlicher Metastasenbildung in der Lunge finden sich öfter auch Knötchen in der Bronchialschleimhaut.

γ. Die Veränderungen der Lungengefässe.

Den letzten wichtigen Bestandtheil des Lungenparenchyms, welcher untersucht werden muss, bilden die Gefässe. Es ist schon zahlreicher Veränderungen derselben gedacht worden, so der Ectasie der Capillaren in Folge von Stauung bei Klappenfehlern des linken Herzens als Grundlage der braunen Induration, bei welcher auch die grösseren Zweige und selbst der Stamm der Lungenarterie deutlich erweitert zu sein pflegen; so der unter denselben Verhältnissen vorkommenden fettigen Degeneration der Intima der Arterien, die sich durch das Auftreten unregelmässiger hellgelber Flecken oder selbst kleiner Substanzverluste an der inneren Oberfläche derselben kenntlich macht, als prädisponirendes Moment für Zerreibungen; so der Embolien, als Ursache embolischer Infarcte und metastatischer Abscesse; so der Fettembolien, so der Aneurysmen, welche sich manchmal in Cavernen bilden und durch Ruptur den Verblutungstod herbeiführen können, so der Endarteriitis der kleinen Arterien in der Nachbarschaft chronisch entzünd-

licher Herde, durch welche ein vollkommener Verschluss ihres Lumens bewirkt werden kann, so endlich des Vorkommens von miliaren Tuberkeln und grösseren tuberkulösen Entzündungsherden in der Intima von Lungenvenen, seltener von Lungenarterien. Es wäre daher jetzt nur noch Einiges über die nicht zur Infaretbildung oder Abscessbildung Veranlassung gebenden Embolien, besonders der grösseren Aeste, zu erwähnen. Ist die Verstopfung nicht vollständig gewesen, reitet z. B. der Embolus, wie es so oft der Fall ist, auf der vorspringenden Kante an der Theilungsstelle und reicht er nur eine Strecke weit in die Höhlung der beiden Aeste hinein, so macht er, ohne grosse Störungen herbeizuführen, die bekannten Umwandlungen durch; er entfärbt sich von aussen nach innen zu immer mehr, wird dabei trockener, fester und kleiner und beginnt der Wandung anzuhafte, indem von dieser gefässhaltiges Granulationsgewebe hervorsprosst, welches schliesslich gänzlich an die Stelle des Gerinnsels tritt (Organisation) und sich selbst in eine oft nur dünne, sehr fest sitzende, derbe bindegewebige Masse verwandelt, welche durch Pigment, den einzigen Rest des Embolus, eine rothgelbe oder ockergelbe Farbe besitzen kann. Verstopft der Embolus das Lumen der grössten Aeste ganz, was auch bei dünnen Pfröpfen möglich ist, wenn dieselben nur lang genug sind und sich zusammenschlingen, so wird in der Regel das Leben nicht lange bestehen können, ja es kann plötzlich erlöschen; ist der Ast kleiner, so folgt oft gar keine Störung; die zuerst vorhandene völlige Verschlussung kann durch die Organisation des Embolus wieder theilweise aufgehoben werden. Es kann aber auch, wie früher geschildert, ein hämorrhagischer Infaret, Gangrän etc. die Folge sein. Da die Emboli an dem Orte ihrer Entstehung schon verschiedene Veränderungen (Entfärbung) erlitten haben können, ehe sie in die Lunge kamen, so können sie natürlich hier von vornherein schon, ehe sie anhaften, mehr oder weniger entfärbt sein.

Was die wichtige Frage nach dem Orte ihrer Bildung betrifft, so muss man zuerst immer das rechte Herz berücksichtigen und hier eventuell noch einmal genau das Herzohr und die Recessus zwischen den Trabekeln durchsuchen. Ist hier die Ursache nicht zu finden, so muss man weiter nach den Venen zurückgehen und da sind es denn ausser den Venen der unteren Extremitäten, vorzugsweise diejenigen des kleinen Beckens, die periprostaticen und periuterinen, sowie perivaginalen Venengeflechte, von denen aus Emboli in die Lungen gelangen können. In frischen Fällen wird eine Uebereinstimmung in der Beschaffenheit (Farbe, Gestalt, Consistenz) der Emboli in der Lunge und der Thromben an dem Orte der vermutheten Entstehung jener die Annahme ihres Zusammenhanges stützen; bei grossen Thromben kann selbst die Gestaltung der Rissstelle für die Bestimmung der Herkunft von Wichtigkeit sein.

Ausser den von Thromben stammenden Embolis können auch noch andere Dinge, z. B. Geschwulststückchen (in kleineren Gefässen), Echinokokkenblasen (in den Hauptästen) Verstopfungen bedingen. Letztere sind meist tödtlich, aus ersteren können secundäre Geschwülste hervorgehen.

δ. Die Veränderungen der bronchialen Lymphknoten.

Die bronchialen Lymphknoten sind vielen pathologischen Veränderungen unterworfen, bald primären, bald secundären, zu Lungenaffectationen sich hinzugesellenden. Eine der häufigsten, ja eine selten fehlende ist die schwarze Färbung durch Kohlenstäubchen (Anthrakose), welche bald nur partiell, bald total, manchmal so stark ist, dass der an den Schnittflächen ausgedrückte Saft wie Tinte aussieht.

Fig. 128.



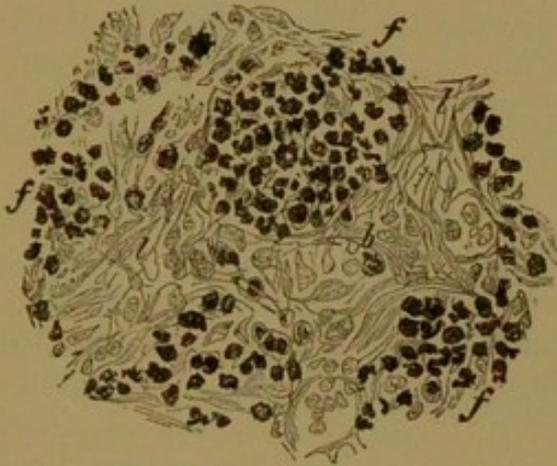

Schwarze Bronchialdrüse; Marksubstanz. Mittelstarke Vergr.

Das Pigment wesentlich in den Marksträngen. Bei b eine körniges Blutpigment enthaltende Zelle in einem Lymphraum. f Markstränge. l Lymphräume.

Im grossen und ganzen steht die Pigmentirung dieser Knoten in Uebereinstimmung mit derjenigen des Lungenparenchyms, ist aber in der Regel verhältnissmässig stärker. Mikroskopisch zeigt sich die Kohle in Form feinsten Stäubchen hauptsächlich in Zellen des lymphatischen Gewebes abgelagert (Fig. 128). Stark anthrakotische Bronchialknoten sind meistens sehr derb, mit Bronchien und Gefässen sehr fest verbunden, in deren Wand nicht selten an entsprechender Stelle ebenfalls schwarze Färbung sich zeigt. Das sind die Stellen, wo ein Eintritt von Kohlenstaub ins Blut erfolgen kann. Die indurirten anthrakotischen Lymphknoten zeigen mikroskopisch das gleiche Bild wie die schieferigen

Indurationen der Lungen (S. 268). Auch andere Staubpartikel, sowie in der Lunge entstandenes Blutpigment, desgleichen rothe Blutkörperchen selbst (aus Lungenhämorrhagien) können durch die Lymphgefässe den Knoten zugeführt werden.

Nächst dem betheiligen sich die Knoten an fast allen entzündlichen Vorgängen in der Lunge durch Schwellung und oft Röthung; die Schnittflächen sind feucht, das Gewebe ist sehr weich; bei phthisischen Zuständen in der Lunge von Kindern fehlen käsige Veränderungen in den Knoten selten, bei Erwachsenen ist dies schon häufiger der Fall, während man hier oft genug kleinere oder grössere verkalkte Partien antrifft. Manchmal findet man neben schweren Lungenveränderungen frischere graue Tuberkel, allein oder mit einem Käseherdchen verbunden, so dass über die secundäre Natur der Veränderungen kein Zweifel sein kann, es kommen jedoch auch sehr viele Fälle vor, besonders bei Kindern, wo offenbar die käsigen (früher sog. skrofulösen) Veränderungen in den Knoten älter sind als diejenigen in der Lunge, ja es können die letzten ganz fehlen. Die dann in den Knoten etwa gefundenen Bacillen resp. ihre Vorfahren müssen ohne Schaden anzurichten die Lunge passirt haben, da für die Annahme einer congenitalen Erkrankung alle Anhaltspunkte fehlen. Phthisische

Veränderungen in den Unter- und Mittellappen, welche bei Kindern häufiger sind, wie die in den Oberlappen, haben in der Regel ihre Ursache in einer Perforation erweichter käsiger Bronchialdrüsen in einen Bronchus der Lungenwurzel, was bei der Section solcher Lungen wohl zu beachten ist. Bei weitem am häufigsten an den Bronchialknoten finden sich dann auch jene schon bei der Lunge erwähnten, zu relativer Heilung führenden Incrustationsprocesse an den käsigen Massen, die erst zur Bildung kreideartiger, dann steinharter Kalkmassen führen, welche schliesslich an die Stellen ganzer Knoten treten können und nur noch von der verdickten bindegewebigen Kapsel umgeben sind. Einfach fibröse Indurationen sind häufig, besonders im Anschluss an reichliche Staubablagerungen.

Sarcomatöse und carcinomatöse Veränderungen kommen ebenfalls vor. Jene sind in den meisten Fällen, diese immer secundär. Die bronchialen Lymphknoten gehören zu den Lieblingssitzen des malignen Lymphoms (Adenie).

9. Untersuchung des Rippenfells und der hinteren Abschnitte der Rippen.

Für gewöhnlich wird man wohl kaum Veranlassung haben, die Costalpleura genauer zu untersuchen; in einzelnen Fällen wird ihre Untersuchung mit derjenigen der Lunge verbunden, nämlich dann, wenn man dieselbe zugleich mit den Lungen abgezogen hat. Dies muss, wie früher erwähnt wurde, geschehen, wenn ausgedehnte und feste Verwachsungen vorhanden sind; es geschieht mit Vortheil, wenn eine chronische fibrinöse oder eiterige Pleuritis besteht, weil man dann am besten die Ausdehnung des Pleurasackes, die Einwirkung der Exsudatanhäufung auf die Lunge etc. bemessen kann. Es ist dann in der Regel, um ein vollständig übersichtliches Präparat zu erzielen, auch nöthig, die entsprechende Zwerchfellshälfte im Zusammenhang mit zu entfernen. Es geschieht dies am besten mit der Scheere, weil man damit am leichtesten Verletzungen der anliegenden Bauchorgane vermeidet.

Die an der Rippenpleura vorkommenden Veränderungen sind im wesentlichen natürlich nicht von denjenigen der Lungenpleura verschieden, doch zeigen sie manche Eigenthümlichkeiten, die mit Veränderungen ihrer Nachbarorgane zusammenhängen, ebenso wie die Lungenpleura durch ihre Beziehungen zur Lunge Besonderheiten darbietet. Ich erinnere hier an die schon früher erwähnte Entwicklung von Krebsknötchen bei Carcinoma mammae, welche wenigstens in der Regel zuerst an dem Rippenfell auftritt, ferner an die Entzündungen, Verschwärungen und Perforationen bei Caries und Brüchen der Rippen, bei äusseren Verwundungen etc. Von Interesse ist oft die Vertheilung der Tuberkel auf dem Rippenfell. Bei ausgebreiteter Entwicklung stehen dieselben an den Zwischenrippenräumen oft dichtgedrängt, über den Rippen nur spärlicher; auch finden sich dort in der Regel die zusammenhängenden käsigen Massen, welche in manchen Fällen von chronischer Tuberkulose gebildet werden. Hier finden sich ferner schon normal grössere Mengen von Fett in der subserösen Schicht, welche öfter durch Hyperplasie zu schmalen, langen, intercostalen Lipomen sich umwandeln. In alten pleuritischen Schwarten, be-

sonders an der Costalpleura können ausgedehnte Verkalkungen vorkommen, welche platte, höckerige knochenartige Massen bilden, sog. Pleuraknochen, und als individuelle Eigenthümlichkeit gibt es kleine, hirsekorn- bis erbsengrosse Lymphknötchen, welche selbst hängend mit einem dünnen Stiele an der Oberfläche befestigt sein können. Selten gehen primäre Geschwulstbildungen von der Costalpleura aus, doch finden sich eigenthümliche, mit einer ausgedehnten, meist unregelmässig knotigen Verdickung der Pleura verbundene Neubildungen, welche theils als von den Lymphgefässendothelien ausgehende Endotheliome, theils als echte von dem Pleuraepithel (Coelomepithel) ausgehende Carcinome aufgefasst wurden.

Mit der Untersuchung der Costalpleura kann man sogleich diejenige der hinteren Rippenabschnitte verbinden, in Bezug auf welche das früher von den vorderen Theilen der Rippen Gesagte gilt.

10. Untersuchung der Halsorgane.

a. Sectionsmethode.

Ueber die Untersuchung der Halsorgane gibt das Regulativ (§ 20) für die Gerichtsärzte folgende Vorschriften, die auch für nicht gerichtliche Fälle Geltung haben.

„Die Untersuchung des Halses kann je nach der Eigenthümlichkeit des Falles vor oder nach der Oeffnung der Brust oder der Herausnahme der Lungen veranstaltet werden. Auch ist es den Obducenten anheimgegeben, die Untersuchung des Kehlkopfes und der Luftröhre von derjenigen der übrigen Theile zu trennen, wenn derselben eine besondere Wichtigkeit beizulegen ist, wie es z. B. bei Ertrunkenen oder Erhängten der Fall ist.“

„In der Regel empfiehlt es sich zunächst die grossen Gefässe und die Nervenstämme zu untersuchen, nächstdem den Kehlkopf und die Luftröhre durch einen Schnitt von vorn her zu öffnen und den Inhalt derselben zu prüfen. Wo letzterer Betrachtung ein grösserer Werth beizulegen ist, da ist dieselbe vor Herausnahme der Lungen anzustellen und dabei zugleich ein vorsichtiger Druck auf die Lungen auszuüben, um zu sehen, ob und welche Flüssigkeiten u. s. w. dabei in die Luftröhre aufsteigen.“

Bei der Aufsuchung und Blosslegung der Gefässe und Nervenstämme machen die medianwärts liegenden Carotiden, die lateralwärts liegenden Jugularvenen und die zwischen und etwas hinter den beiden liegenden Vagi keine Schwierigkeiten, wohl aber pflegt das bei dem Halssympathicus der Fall zu sein. Man findet ihn am besten, wenn man vorsichtig die mediale Seite der Carotis fasst und das Gefäss mässig lateralwärts ziehend mit vorsichtigen Längsschnitten das darunter liegende lockere Gewebe durchtrennt. Hat man erst einmal den Stamm gefunden, so braucht man diesem nur nach dem Schädel hin zu folgen, um auch das in der Höhe des 2. und 3. Halswirbels auf den tiefen Halsmuskeln hinter der Carotis interna und dem Nervus vagus liegende obere Halsganglion zu finden, welches man mit heraus-schneidet. Da durch Druck von Geschwülsten, Aneurysmen etc. auf die Kehlkopf-äste des Vagus häufig wichtige Störungen am Kehlkopfe (Lähmungen verschiedener Muskeln mit Verfettung derselben) hervorgerufen werden, so kann es von Interesse sein, die genannten Aeste in ihrem Verlaufe zu verfolgen. Es mag daher daran erinnert werden, dass der N. laryngeus superior an der Innenseite der Carotis interna von oben her zum Kehlkopfe gelangt und mit seinem inneren Aste in Begleitung der Art. laryngea die Membrana hyothyreoidea durchbohrt, während der andere sich in äusseren Muskeln verästelt. Der N. laryngeus inferior s. recurrens ist links

länger als rechts, umschlingt rechts die Art. subclavia dextra, links den Aortenbogen und verläuft beiderseits zwischen Trachea und Oesophagus nach oben, um die inneren Kehlkopfmuskeln zu versorgen.

Wo Verletzungen des Kehlkopfes oder der Luftröhre stattgefunden haben, oder wichtige Veränderungen derselben vermuthet werden, da ist jedesmal die Oeffnung der Luftwege erst nach der Herausnahme derselben vorzunehmen, die im Zusammenhang mit den übrigen Organen auf folgende Weise geschieht. Man sticht das Knorpelmesser an einem Kieferwinkel, immer dicht am Knochen bleibend, bis in die Mundhöhle hinein und schneidet dann in sägenden Zügen, immer genau dem Knochen folgend, nach dem Kinn und von da bis an den anderen Kieferwinkel. Besonders in der Nähe des Kinnes muss der Messergriff stark gesenkt werden, weil die Spitze sonst leicht in die Zungenmuskulatur geräth, statt den Genioglossus zu durchschneiden. Ist die Zunge von dem Unterkiefer allerseits abgetrennt, dann zieht man dieselbe unter dem Kieferbogen mit der linken Hand oder mittelst einer starken Hakenpincette hervor, sticht mit dem Messer an der Grenze von hartem und weichem Gaumen in diesen ein und löst ihn nach rechts und links mitsammt den Gaumenbögen und Tonsillen durch Bogenschnitte ab. Nachdem man darauf die hintere Pharynxwand möglichst weit oben durch einen quer über die Wirbelsäule geführten Schnitt durchtrennt hat, löst man unter einem kräftigen Zuge an der Zunge den Pharynx und Oesophagus von der Wirbelsäule und tiefen Halsmuskulatur los, indem man abwechselnd von beiden Seiten mit senkrecht auf die Wirbelsäule gerichteten Schnitten das lockere retropharyngeale und -oesophageale Gewebe durchtrennt. Am Eingange in die Brusthöhle müssen die Armgefässe durch einen besonderen von dem Sternalende der Clavicula nach aussen und hinten geführten Schnitt durchtrennt werden. Man kann nun entweder vor dem Bogen der Aorta den Oesophagus und die Bronchien durchschneiden, um die Aorta später im ganzen zu untersuchen, oder man löst diese mit dem Oesophagus zusammen bis zum Zwerchfell von der Wirbelsäule los und untersucht dann die auf diese Weise leicht zugänglichen Theile, ohne ihren Zusammenhang mit den zugehörigen Theilen in der Bauchhöhle zu stören. Diese Methode sollte man immer anwenden, wenn eine wichtigere Affection des Oesophagus vermuthet wird, wobei es oft (bei Vergiftungen, Krebs etc.) wünschenswerth ist, nicht nur den Oesophagus selbst, sondern auch seine Verbindung mit dem Magen unverändert zu erhalten.

In allen Fällen, wo es sich um Feststellung besonderer Beziehungen zwischen Erkrankungen der tieferliegenden Organe des Halses und der Brusthöhle zu den oberflächlicheren (besonders Lunge und Herz) handelt oder doch handeln könnte, ist es vortheilhaft, sämmtliche Hals- und Brustorgane im Zusammenhange aus der Leiche zu entfernen und die weitere Zergliederung erst später vorzunehmen, nachdem die topographischen Verhältnisse nach allen Richtungen sichergestellt sind.

Die oberen Abschnitte des Rachens und die hinteren Abschnitte der Nasenhöhle (Choanen) kann man bei hängendem Kopfe an der Leiche selbst betrachten und untersuchen; will man sie herauschneiden, so sticht man zwischen hartem und weichem Gaumen in frontaler Richtung in die Nasenhöhle ein bis zur Schädelbasis und trennt die hintersten Theile der Nasenhöhle (mit den Choanen) von der übrigen Nase ab. Durch vorsichtiges Abpräpariren der Weichtheile von der Wirbelsäule und an der Seite, wo die knorpeligen Ohrtrompeten durchschnitten werden, kann auch das Rachengewölbe nebst der Rachenmandel im Zusammenhang mit den übrigen Theilen herausgenommen werden.

b. Untersuchung der einzelnen Theile.

1. Untersuchung der grossen Gefässe und Nerven des Halses.

a) Abgesehen von den schon erwähnten gerichtsärztlich wichtigen Zerreibungen der Intima der Carotiden und den Blutungen unter der Intima bei Erhenkten und Erdrosselten sind an den grossen Halsgefässen, besonders an den Carotiden wegen ihrer Beziehungen zu den Circulationsverhältnissen im Gehirne, die Verengerungen und Ver-

schliessungen des Lumens am wichtigsten. Erstere werden durch chronisch entzündliche Processe, besonders verkalkte Wucherungen der Intima (ähnlich den an den Herzklappen vorkommenden), welche besonders gern in der Nähe der Theilungsstelle sitzen, bewirkt, letztere durch grosse Emboli, in welchen man manchmal die bis dahin vergeblich gesuchte Ursache eines plötzlichen Todes finden wird. Von den Veränderungen an den Venen will ich nur an die Erweiterung bei manchen Herzfehlern, Aneurysmen des Aortenbogens etc., sowie an die in dem oberen Theile der Jugularis interna bei entzündlicher Thrombose des Sinus transversus vorkommende Thrombophlebitis erinnern, welche durch die vor dem unteren Bulbus des Gefässes liegenden Klappen in der Regel ganz scharf abgegrenzt wird.

b) Unter den grossen Nervenstämmen ist der Sympathicus von allgemeinerem Interesse, besonders seine drei Halsganglien, von denen das mittlere häufig fehlt. Zur Untersuchung wählt man in der Regel das grösste und leicht auffindbare Ganglion cervicale supremum.

Die meisten pathologischen Veränderungen, welche bisher hier gefunden wurden, bezogen sich auf solche, die von den Gefässen ausgingen: Hämorrhagien in verschiedenen mit Delirien verlaufenden Krankheiten, bei Hitzschlag; varicöse Ectasie der Gefässe bei einseitiger Hyperhidrosis; ferner wurden beobachtet Verfettung Remak'scher Nervenfasern bei hectischen Krankheiten und bei Pneumonien, die mit Delirien verliefen; stärkere Pigmentirung der Ganglienzellen bei allen cachectischen Krankheiten sowie im Alter.

Auch am Nervus vagus werden Hämorrhagien beobachtet bei hämorrhagischen Pocken, bei Hitzschlag (Köster); secundäre Veränderungen, besonders atrophische, können durch Geschwülste etc. in der Nachbarschaft bewirkt werden, sowohl am Stamm, wie an den Aesten, insbesondere dem Recurrens (mikroskopische Untersuchung wie beim Rückenmark).

2. Untersuchung der Mundhöhle und des Rachens.

Zur Untersuchung der Mundhöhle und des Rachens legt man die Halsorgane so vor sich, dass Rachen und Speiseröhre oben liegen, ersterer dem Obducenten zugewandt, und schneidet nun den weichen Gaumen entweder an der Seite des Zäpfchens durch oder trennt ihn, was sich zur Erhaltung des Gaumens mehr empfiehlt, nach vorn von der linken Tonsille durch einen Schnitt, welcher durch die seitliche Rachenwand direkt in die Speiseröhre hineingeht, die man an ihrer linken (von dem Obducenten aus rechten) Seite sogleich mit aufschneiden kann. Man erhält auf diese Weise eine bessere Uebersicht über die Schleimhaut des weichen Gaumens und ihr Verhältniss zu den beiden Mandeln. Diese selbst werden der Länge nach eingeschnitten.

Sehr wechselnd ist die Färbung der Rachen- und Gaumenschleimhaut; bald blass-grau, bald hellroth, bald dunkelblauroth (Cyanose bei Erstickungstod etc.). Mit den dunklen Färbungen ist meistens auch eine geringere oder bedeutendere Schwellung der Schleimhaut verbunden, die jedoch auch ohne Röthung vorkommen kann, wobei dann die Schleimhaut oft eine etwas gelbliche Farbe zeigt (Oedem).

Sowohl Röthung wie Schwellung sind nach dem Tode in der Regel bedeutend geringer, als sie während des Lebens waren.

Als Reste in der Regel von syphilitischen (doch auch von lupösen) Geschwüren findet man Stenosen sowohl des Isthmus faucium als auch des Cavum pharyngo-nasale durch die Schrumpfung ausgedehnter, in der Schleimhaut sitzender Narben, die sich gerade bei Syphilis durch ihr grosses Schrumpfungsvermögen auszeichnen. Solche Narben von geringerer Ausdehnung und strahliger Form sitzen am häufigsten an der Oberfläche der Mandeln und beeinträchtigen auch deren Grösse mehr oder weniger.

Verwundungen der Zungenränder, den Zähnen entsprechend, kommen bei Krämpfen, besonders epileptischen vor und können, wenn sie an der Leiche gefunden werden, wichtige Anhaltspunkte für die Beurtheilung der dem Tode vorausgegangenen krankhaften Symptome gewähren.

Häufige und praktisch wichtige **Missbildungen** an den die Mundhöhle umgrenzenden Theilen sind die Spaltbildungen, welche an der Oberlippe (Hasenscharte, Cheiloschisis), dem Oberkiefer (Kieferspalte, Gnathoschisis) und harten Gaumen (Wolfsrachen, Palatoschisis) ein- oder doppelseitig, am Gaumensegel und Zäpfchen in der Mitte vorkommen, entweder nur an einem Theil oder vereinigt (Cheilognathopalatoschisis). Bei doppelseitiger Hasenscharte und Kieferspalte kann der Zwischenkiefer fehlen oder rüsselförmig hervorragen. Wegen Feststellung des Sitzes der Kieferspalte (neben oder im Zwischenkiefer, der die Schneidezähne trägt) ist es wichtig, etwa vorhandene Zähne genau ihrer Art nach zu bestimmen; es giebt dabei überzählige Schneidezähne.

Die wichtigsten Veränderungen der Rachen- und Mundhöhlenschleimhaut sind die **entzündlichen** in ihren verschiedenen Formen.

In den vorderen Abschnitten der Mundhöhle kommt eine mit vermehrter Epithelbildung einhergehende desquamative Stomatitis, besonders als Glossitis an der Zunge (Zungenbelag) vor. Durch ihren hämorrhagischen Charakter ist die schliesslich zu gangränösem Zerfall führende skorbutische Entzündung des Zahnfleisches (Gingivitis) ausgezeichnet, durch den schnellen Zerfall des Zahnfleisches zu einem grauen, aashaft riechenden Brei die Stomatitis ulcerosa. Als Stomatitis aphthosa wird eine besonders bei Kindern vorkommende Erkrankung bezeichnet, bei der sich gelblich weisse erhabene Fleckchen bilden, die durch ein festes, unter dem Epithel sitzendes Exsudat bedingt sein sollen. Endlich spricht man von Stomatitis vesiculosa, wenn sich kleine Bläschen (Herpes) im Epithel (an Lippen, Zunge, Wange) bilden.

Die einfache katarrhalische Angina und Pharyngitis zeichnet sich durch die dunkle Röthung und Schwellung der Schleimhaut und dicken, zähen, schleimigen Belag derselben aus und ist sehr häufig mit beträchtlicher Schwellung der lymphatischen Gewebe verbunden. In höheren Graden der Entzündung findet man an Stelle des Schleims

dicken graugelben Eiter. Bei der sog. chronischen Form der katarrhischen Entzündung, die in Wirklichkeit eine productive Entzündung ist, bieten die Schwellungen der Lymphknötchen die hervorstechendsten Veränderungen (Pharyngitis granulosa). Die Mandeln betheiligen sich bei allen diesen Processen durch starke Schwellung und Ausfüllung ihrer Taschen mit einer weichen, gelblichen, eiterähnlichen Masse (secundäre Angina), die sich mikroskopisch aus abgestossenen Epithelien, Eiterkörperchen, Schleim, fettigem Detritus und Bacterien zusammengesetzt erweist. Bei der chronischen Entzündung sind sie von viel derberer Consistenz, häufig ganz oder zum Theil schieferig gefärbt, in den Taschen finden sich stinkende, gelbgraue, oft auch mehr oder weniger verkalkte Pfröpfe (Amygdalolithen), welche nicht mit den gelegentlich vorkommenden, auf embryonaler Anlage beruhenden Knorpel-

Fig. 129.



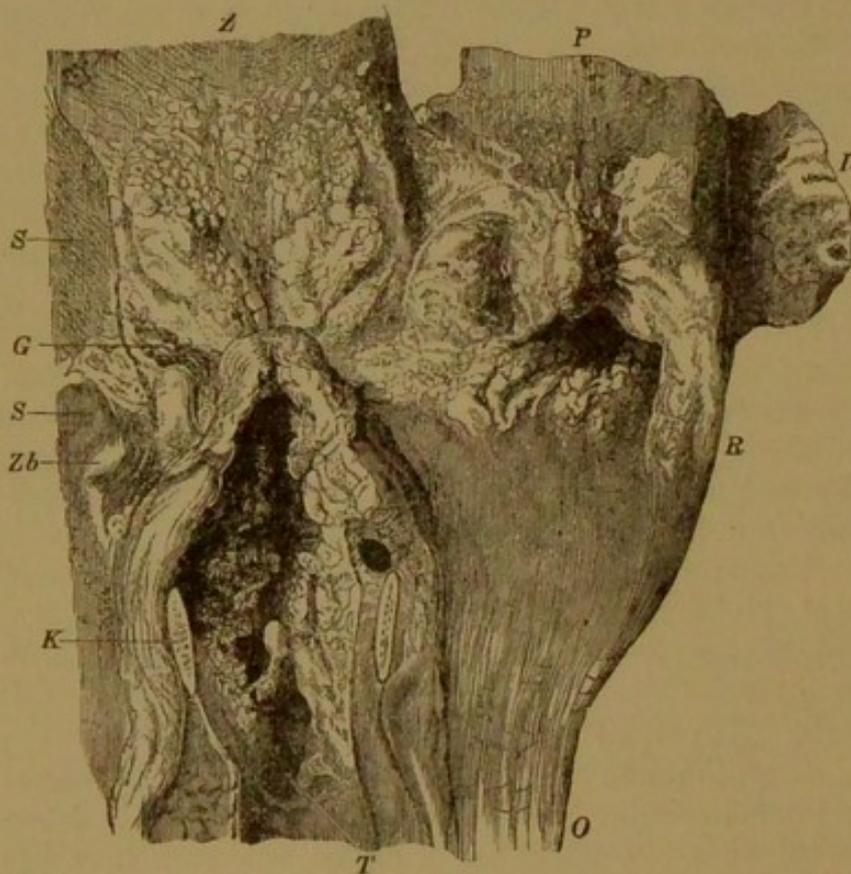

Fibrinöse Angina etc. Pseudomembranen auf dem Gaumen (besonders Zäpfchen) und den Mandeln an der hinteren Rachenwand, am Zungengrund, dem Kehldeckel und der ganzen Kehlkopfschleimhaut. Z Zunge. P Gaumen. D Durchschnitt der rechten Mandel, mit Membranbildung an der Oberfläche der Recessus und punktförmigen Hämorrhagien in der Tiefe. R Rachen. O Oesophagus. T Tracheotomiewunde. K Durchschnitt des Ringknorpels. Zb Vorsprung des linken Zungenbeinhorns. G diphth. Geschwüre an der Basis der Zunge. S die von der Abtrennung des Gaumens und Rachens herführende Schnittfläche.

und Knochenbildungen am hinteren Rand der

Mandeln verwechselt werden dürfen. In gleicher Weise wie die Mandeln nehmen auch die Lymphknötchen des Zungengrundes sowie die Rachenmandel an der Entzündung durch Schwellung Antheil.

Eine sowohl ihrer Häufigkeit wie ihrer Bedeutung nach besonders wichtige Entzündungsform ist gekennzeichnet durch die Bildung einer grauen, mehr oder weniger derben Haut an der Oberfläche der Schleimhaut. Die Pseudomembran entsteht in der

Regel aus einzelnen kleinen grauen „Stippchen“, welche am häufigsten auf den Mandeln auftreten, sich flächenhaft ausbreiten und schliesslich zu grossen zusammenhängenden Häuten sich vereinigen, welche Rachen, Gaumen mit Mandeln, Zungengrund, Kehlkopfeingang, Kehl-

kopf, Luftröhre und selbst noch einen Theil der Bronchien überziehen können (Fig. 129).

Sie liegen bald der Oberfläche der Schleimhaut nur lose auf, so dass man sie leicht von der dann glatt, nur geröthet und geschwollen erscheinenden Schleimhaut abziehen kann, bald haften sie fester an und sind manchmal so innig mit dem Gewebe verbunden, dass, auch wenn man die über die Schleimhaut hervorragenden Schichten entfernt, doch immer noch eine schorfige graue Masse zurückbleibt, weil ein Theil des Schleimhautgewebes selbst in die Membranen aufgegangen ist. Es ist, um diese Verschiedenheit festzustellen, nothwendig, senkrechte Schnitte durch Membran und Schleimhaut zu machen, — die graue Färbung lässt dann erkennen, ob und wie weit in die Tiefe hinein das Gewebe verschorft ist.

Um die Zusammensetzung der Membran kennen zu lernen, macht man zunächst Zupfpräparate, welche als Hauptbestandtheil ein engmaschiges, aus starren glänzenden Fäden und knorrigen hyalinen Balken bestehendes Netzwerk erkennen lassen, welches aber stellenweise auch in die feinen verfilzten Fäden des gewöhnlichen Fibrins übergeht. Ausserdem zeigen sich in wechselnder Menge Leukocyten, seltener noch Epithelzellen, welche dann manchmal eigenthümlich zackige Gestalt und glänzendes Aussehen besitzen.

Genauere Untersuchungen werden an gehärteten Präparaten vorgenommen, welche besonders mit Pikrocarmin und Weigert's Fibrinfärbung sehr schöne Bilder geben. An ganz kleinen frischen Membranen kann es gelingen, den ersten Anfang der Bildung in einer Aenderung des Epithels zu sehen (Fig. 130). Die Epithelzellen verwandeln sich unter Mithülfe von Exsudat in eine hyaline, allmählich immer deutlicher netzförmige, in Pikrocarmin sich gelb färbende Masse: die

Fig. 130.

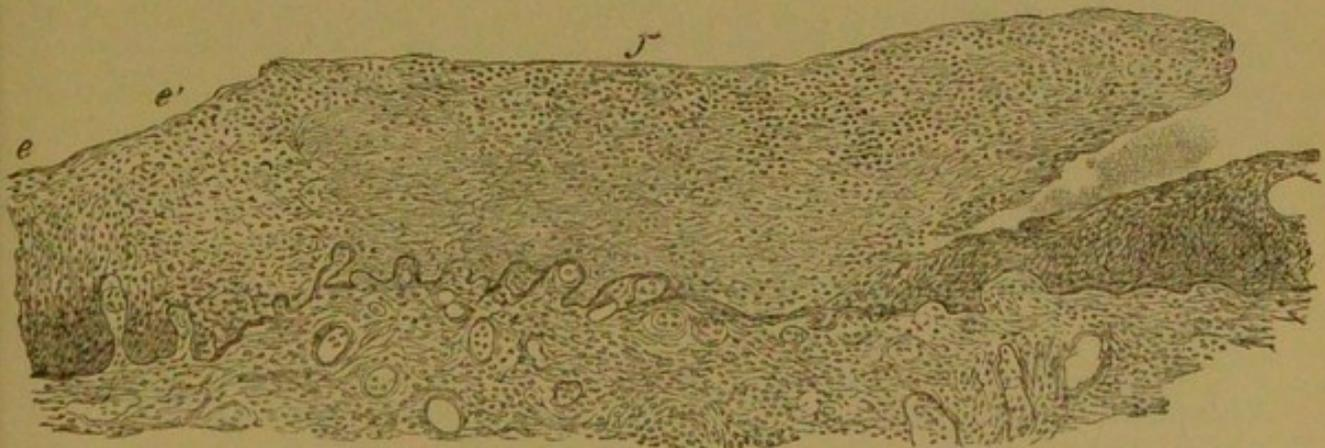

FrISCHE fibrinöse Pharyngitis. Pikrocarmin. Schw. Vergr.

f fibrinöse Pseudomembran, aus dem Epithel hervorgegangen, links bei e normales Epithel, bei e' beginnende Degeneration desselben, rechts liegt die Membran eine Strecke weit über normal aussehendem Epithel, von dem sie sich etwas abgehoben hat, dazwischen eine körnige Masse (Schizomyceten?). Die tieferen Abschnitte der Pseudomembran, die scharf gegen die Schleimhaut sich absetzen, bestehen aus groben fibrinösen Netzen, zwischen denen wenige Kerne hervortreten, nach oben hin sieht man mehr Kerne und bei stärkerer Vergrößerung auch noch in ein feineres Fasernetz (Exsudat) eingeschlossene deutliche Epithelzellen mit Kernen; doch gehört die Mehrzahl der Kerne offenbar Wanderzellen an. In der Schleimhaut entzündliche Zellenanhäufung.

Pseudomembran. Es ist allerdings wohl diese Betheiligung nicht notwendig, das Epithel kann auch auf andere Weise zerstört und entfernt werden, jedenfalls aber gilt als Regel, dass unter den ausgebildeten Membranen, deren Dicke 1—2 mm und mehr betragen kann, von Epithel nichts mehr zu sehen ist, und da, wo noch ein Rest vorhanden sein sollte, ist der Rand einer primären Membran, welche nur über das Epithel herüberhängt. Vereinigen sich zwei benachbarte Membranen, so kann an dieser Stelle auch wohl eine Zeit lang ein Rest des Epithels sich erhalten (Fig. 131). Die Membranen zeigen auch an

Fig. 131.



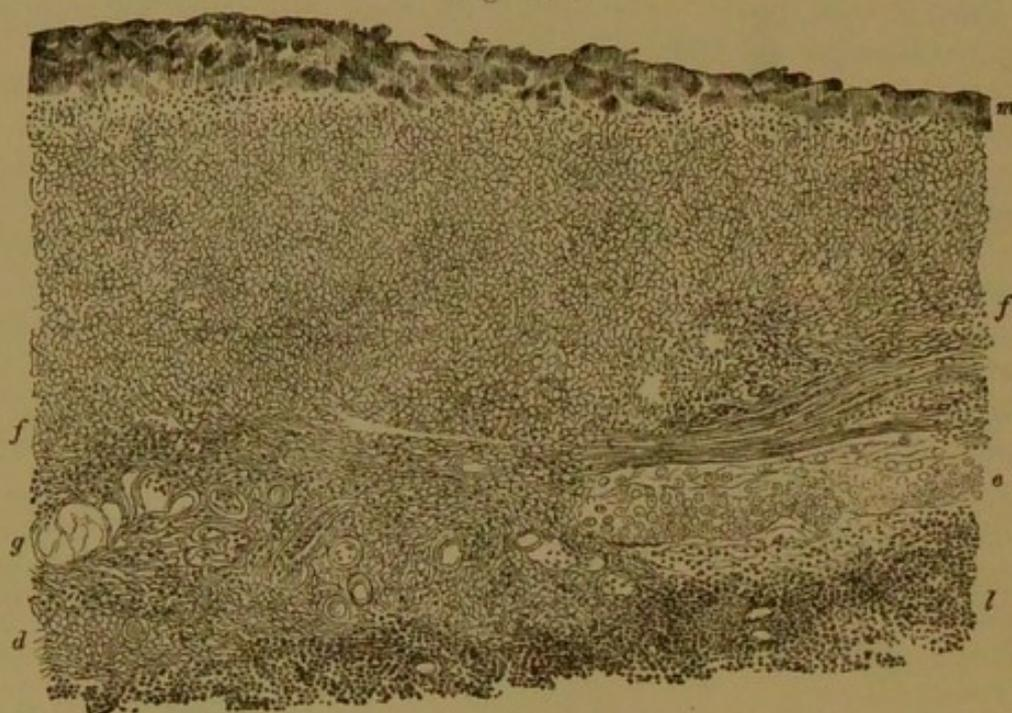

Tiefe fibrinöse Amygdalitis (Diphtherie der Tonsillen). Schw. Vergr.

das lymphatische Tonsillargewebe. e ein Rest des Epithels, über dem die fibrinöse Pseudomembran (f) eine eigenthümliche parallele Schichtung zeigt. Nach links ist ein Theil der Schleimhaut selbst (d) fibrinös degenerirt, die Gefässe in diesem Theil noch deutlich sichtbar. Bei g die Grenze zwischen dem necrotischen Gewebe und dem Exsudat, in beiden an vielen Stellen Wanderzellen mit stark gefärbten Kernen, m Schicht von Bakterienhaufen (Saprophyten).

Schnitten die hyalinen knorrigen Balkennetze, welche eine glänzend gelbe Färbung in Pikrocarmin annehmen, daneben gewöhnliche Fibrinfäden, welche sich wie jene nach Weigert's Methode blau färben lassen.

Unter der Membran folgt, wenn sie lose sass, die hyperämische und nicht selten von kleinen Blutungen durchsetzte Schleimhaut, in welcher eine starke entzündlich ödematöse Schwellung, eine zellige Infiltration und selbst ein feinfädiges Fibringerinnsel zwischen den noch färbbaren Zellen vorhanden sein kann. Derselbe Befund kann auch an Stellen gemacht werden, wo die Membran fester haftete — es muss dann die Betheiligung des Epithels, die Anwesenheit von Papillen und der Mangel einer hyalinen Grenzhaut für das festere Haften verantwortlich gemacht werden, aber in anderen Fällen sieht man hyalin-

fibrinoide Degenerationen in der Schleimhaut selbst, frühzeitig an den Gefässwandungen, die aufquellen, hyalin werden und in Pikrocarmin sich gelb färben, dann auch am Gewebe, bis schliesslich ein grösserer oder kleinerer Abschnitt der Schleimhaut in das gleiche hyaline Netzwerk umgewandelt ist, wie es in den oberflächlichen Membranen hervortritt (Fig. 131). Soweit diese Veränderung reicht, soweit reicht die makroskopische graue Färbung. Jene oberflächliche Membranbildung wird vielfach als croupöse, die letzte als diphtherische oder diphtheritische bezeichnet. Da Croup ein wesentlich klinischer Ausdruck ohne sichere anatomische Grundlage ist, so möchte ich ihn aus der Sprache der Anatomen ganz ausgeschlossen sehen, die Bezeichnung Diphtherie, von *διφθέρα* Fell, Haut, passt für beide, nur dem Grade nach verschiedene Vorgänge, da der Ausdruck aber auch für eine ätiologisch einheitliche Krankheit als Nomen morbi gebraucht wird (s. unten), und die Form diphtherisch als anatomische Bezeichnung Missverständnisse erzeugen kann, so ziehe ich es vor, von fibrinöser Angina, Pharyngitis etc. zu sprechen und die beiden Formen als oberflächliche und tiefe von einander zu unterscheiden, was um so mehr berechtigt ist, als bei derselben Erkrankung nicht nur an verschiedenen Stellen, sondern an derselben Stelle dicht neben einander die oberflächliche und die tiefe Membranbildung gefunden wird. Jene trifft man häufig am Rachen und Gaumen, besonders an der hinteren Wand und am Zäpfchen, in den Sinus pyriformes, diese vorzugsweise an den Mandeln an, welche dabei oft sehr stark geschwollen und geröthet sind und nicht nur an der Oberfläche sondern auch in ihren Taschen Membranbildung zeigen, wie Durchschnitte lehren (Fig. 130 rechts).

Uebrigens muss man bei Sectionen wohl berücksichtigen, dass während des Lebens Membranen entfernt werden können, so dass aus dem Leichenbefund nur mit Vorsicht ein Schluss auf den Verlauf des Processes gemacht werden kann. Wo oberflächliche Membranen entfernt wurden, kann sehr schnell durch Regeneration des Epithels eine Heilung eintreten, durch die Abstossung tiefer entsteht immer ein Geschwür. Sowie nach Entfernung der ersten unter Umständen wieder neue Membranen entstehen können, so kann auch der Geschwürsgrund wieder von neuem verschorfen (sog. diphtherisches Geschwür).

Die Aetiologie der fibrinösen Angina und Pharyngitis kann eine verschiedene sein, indem sowohl thermische (heisse Getränke), wie chemische Einwirkungen die gleiche Entzündung mit Membranbildung bewirken können. Die hauptsächlich in Betracht kommende Ursache ist aber eine infectiöse, das Gift jener vorzugsweise bei Kindern vorkommenden contagiösen Infectiouskrankheit, welche deutsch als Rachenbräune bezeichnet wird und für welche Bretonneau den durchaus unpassenden, weil falsch gebildeten Namen Diphtheritis eingeführt hat, den er selbst später mit dem besseren „Diphtherie“ vertauscht hat.

Die Rachenbräune ist eine meistens im Rachen beginnende Localkrankheit, bei der aber durch resorbirte chemische Substanzen (Toxine) Allgemeinstörungen und Veränderungen anderer Organe (Nephritis, Muskellähmungen etc.) bewirkt werden

können. Wenn sie auch an den Schleimhäuten vorzugsweise fibrinöse Entzündungen erzeugt, so ist dies doch nicht nothwendig, sondern sie kann auch als einfache katarrhalische Angina ohne Membranbildung verlaufen. Da also einerseits eine häutige Schleimhautrekrankung durch verschiedene Einwirkungen erzeugt werden kann, andererseits die Rachenbräune nicht nothwendig eine Pseudomembran, Diphtherie erzeugen muss, so ist der Ausdruck Diphtherie als Nomen morbi durchaus unpassend und ungeeignet und ich würde demnach für die Bretonneau'sche Krankheit die Bezeichnung Synanche vorziehen, allein wer vermag gegen den Strom zu schwimmen?

Es lag nahe, auch bei dieser Infectionskrankheit nach specifischen Bakterien zu suchen. An der Oberfläche der Membranen finden sich stets grosse Ballen von Organismen, Kokken und Bacillen, welche aber grösstentheils nur saprophytisch hier wachsen. Der specifische Diphtheriebacillus nistet mehr in der Tiefe der Membranen, wo er mit alkalischem Methylenblau und nach der Weigert'schen Fibrinfärbemethode, aber nicht nach Gram gut gefärbt werden kann. Der Bacillus hat etwa die gleiche Länge, aber die mehrfache Dicke des Tuberkelbacillus, ist an den Enden abgerundet und auch in den Membranen (häufiger in künstlichen Culturen) nicht selten kolbig verdickt. In die Schleimhaut dringen die Bacillen für gewöhnlich nicht ein.

Auch bei anderen Infectionskrankheiten, insbesondere acuten Exanthemen, kommt eine pseudomembranöse Erkrankung am Rachen und Gaumen vor, die entweder durch den Diphtheriebacillus erzeugt ist und dann nicht von der genuinen Form abweicht, oder durch andere Bakterien hervorgerufen wird. Das letzte ist besonders oft beim Scharlach der Fall, wo durch einen den pyogenen Kokken gleichenden Organismus eine Angina erzeugt wird, welche wenig Neigung hat, auf den Kehlkopf überzugehen und bei der die Exsudation zurücktritt gegenüber einer tiefgreifenden Necrose des Gewebes, welches von grossen Kokkenschwärmen durchsetzt ist. Dadurch tritt bei der Scharlachangina sehr leicht eine ausgedehnte, in die Tiefe dringende Verschwärung besonders an den Mandeln ein.

Diese Kokken sind nicht die Scharlachorganismen, sondern es handelt sich um eine Mischinfection, wie eine solche auch bei anderen pseudomembranösen Anginen, insbesondere auch bei der Bretonneau'schen Diphtherie durch Staphylokokkus oder häufiger noch durch Streptokokkus pyogenes bedingt werden kann. Diese können ins Blut eindringen und an entfernten Organen, besonders in den Nieren schwere Entzündungen bewirken. Auch der vorkommende gangränöse Zerfall der diphtherisch erkrankten Mandeln, Gaumenbögen etc. ist Folge einer Mitwirkung anderer Organismen. Gerade dabei tritt oft ein hämorrhagischer Charakter der Entzündung besonders stark hervor, der sich nicht nur in Blutungen in das Gewebe, sondern auch in blutigen Beimischungen zu den Pseudomembranen, die dabei schmutzig bräunlich und graugrünlich aussehen, äussert.

Die gerade bei den gangränösen Diphtherien sich einstellende, aber auch selbständig vorkommende Entzündung der tiefsten Schichten der Schleimhaut, der Submucosa und des benachbarten Bindegewebes wird wegen ihrer Uebereinstimmung mit den erysipelatösen und phlegmonösen

Entzündungen der äusseren Haut als erysipelatöse oder phlegmonöse bezeichnet (Angina und Pharyngitis erysipelatosa oder phlegmonosa). Sie zeichnet sich vor allem durch die gewaltigen Schwellungen aus, welche die ergriffenen Theile erleiden, besonders die Mandeln, welche Taubeneigrösse und selbst mehr erreichen können. Auf Durchschnitten sieht man in den Anfangsstadien der Erkrankung nur eine trübe, etwas graugelbe Flüssigkeit die Maschenräume der Gewebe erfüllen, in der man unter dem Mikroskope schon eine grosse Zahl von Eiterkörperchen erkennt. In späteren Stadien wird die Flüssigkeit immer mehr gelb, immer trüber, kurzum immer mehr Eiter, der sich besonders in den Mandeln zu Abscessen sammeln und nach aussen entleeren kann. Wenn die Erkrankung ihren Hauptsitz an der hinteren Rachenwand hat, so kann sich ein sog. Retropharyngealabscess bilden. Diese Form der Entzündung ist meistens eine infectiöse, sie kommt besonders bei Milzbrand, Erysipel, Diphtherie etc. vor, doch scheint es auch eine selbständige Form zu geben, bei welcher Kokken wirksam sind, welche eine so ausgedehnte Necrose des Gewebes bewirken können, dass die Schleimhaut schon mikroskopisch eine trübe gelbgraue Färbung zeigt. Eine phlegmonöse Entzündung findet sich auch an der Zunge, sowie nicht selten am Zahnfleisch (Parulis) und von da übergreifend auf die Wange, ausgehend von cariösen Zähnen.

Von **infectiösen Granulomen** wird man die frischeren syphilitischen Affectionen, die Sclerosen, die Schleimpapeln (Plaques muqueuses), wie leicht verständlich, bei den Sectionen seltener antreffen; sie zeigen das typische Aussehen. In der Regel findet man nur die Ueberbleibsel von Geschwüren in Gestalt von Narben (Fig. 132), von denen vorher schon erwähnt wurde, dass sie zu verschiedenen Verunstaltungen der Theile, besonders Stenosen, führen. Wenn man den Zungengrund auffallend abgeglättet, die Lymphknötchen verschwunden, die Schleimhaut verdickt und grauweiss gefärbt findet, so kann man, besonders wenn noch ähnliche narbige Veränderungen auch am Gaumen vorhanden sind, mit einiger Wahrscheinlichkeit auf früher bestandene Syphilis schliessen. Ausserdem kommen in der Muskulatur der Zunge auch noch grössere, gelbe Gummositäten bezw. daraus hervorgegangene Narben in seltenen Fällen vor. Als Ausgang syphilitischer Erkrankungen der Knochen des harten Gaumens sind die Perforationen desselben zu erwähnen, die bald ganz klein, bald für einen Finger durchgängig

Fig. 132.



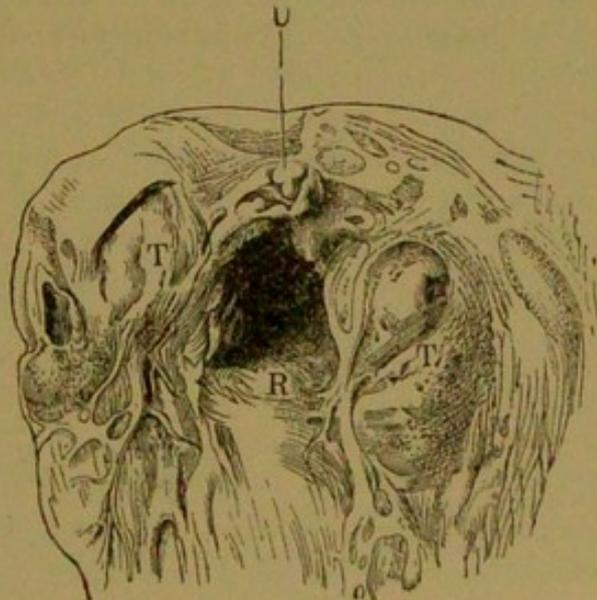

Syphilitische Narben am Gaumen, den Mandeln und dem Rachen. Nat. Gr.

R hintere Rachenwand. T Tonsillen. U Uvula (ganz geschrumpft).

oder noch grösser sind und deren Vorhandensein, wenn Wolfsrachen (Fissura palati) ausgeschlossen werden kann, fast mit Sicherheit auf Syphilis zu beziehen ist.

Die tuberkulösen Veränderungen des Rachens und der Mundhöhle (besonders in der Nähe der Mundwinkel) sind im allgemeinen seltener als die syphilitischen, doch kommen sowohl disseminirte graue Tuberkel als auch tuberkulöse Verschwärungen vor, die sich zwar häufig durch ihre unregelmässigen, wie ausgefressenen Ränder und die in Grund und Rändern sitzenden, schon käsige gewordenen oder noch frischen grauen Knötchen als solche ausweisen, aber nicht selten auch gar nichts besonderes an sich haben, so dass sie erst durch den mikroskopischen Befund von Tuberkelbacillen in ihrer wahren Natur erkannt werden können. Gerade diese Geschwüre sind zuweilen mit hypertrophischen Vorgängen in der Umgebung vergesellschaftet, so dass die Ränder derselben papilläre Wucherungen zeigen. Besondere Erwähnung verdient das gelegentliche Vorkommen von tuberkulösen Geschwüren und disseminirter Tuberkulose auf und in der Zunge (den Lymphgefässen folgend). Die Rachen- und Gaumentuberkulose ist mit wenigen Ausnahmen secundär zur Kehlkopf- bzw. Lungenphthise hinzugekommen, nur in den Mandeln kommt auch eine primäre Tuberkulose häufiger vor als man früher angenommen hat.

Die Lupusform der Tuberkulose sowie die Lepra kommen in ähnlicher Weise wie in der äusseren Haut auch an der Schleimhaut der Mundhöhle, des Gaumens etc. vor. Besonders der Lupus kann durch ausgedehnte Narbenbildung zu grossen Verunstaltungen der Theile führen. Leukämische und aleukämische maligne Lymphome der Mandeln und Zungenbalgdrüsen fehlen ebenfalls nicht.

Progressive Ernährungsstörungen in Gestalt von Hypertrophien kommen besonders an den Mandeln vor. Die Gaumenmandeln sind dabei stark vergrössert und durch weite Lacunen zerklüftet; die Rachenmandel zeigt mehr einzelne kolbige, hahnenkammförmige etc. Wucherungen (adenoide Vegetationen).

Unter den Geschwülsten sind die häufigsten und wichtigsten die Krebse, wesentlich Hornkrebse, welche sehr häufig an Unterlippe und Zunge (hier gern ausgehend von Stellen, wo cariöse Zahnstummel die Zungenränder verletzen und reizen), seltener am Gaumen, der Wangenschleimhaut, den Mandeln, dem Rachen vorkommen. Nächst dem sind Fibrome und Sarcome zu nennen, welche einerseits als Rachenpolypen und Nasenrachenpolypen besonders von der Schädelbasis ausgehen, andererseits vom Kiefer aus ins Zahnfleisch wachsen (Epulis). Die letzten Geschwülste enthalten häufig Riesenzellen und meist aus Blutungen hervorgegangenes Pigment. Sehr weiche und schnell wuchernde sog. Sarcome der Mandeln gehören wohl grösstentheils in das Gebiet der malignen Lymphome. Eine eigenthümliche angeborene Geschwulstbildung findet sich an der Zunge und den Lippen in Gestalt einer beträchtlichen Vergrösserung (Makroglossie und Makrocheilie), welche vorzugsweise durch Neubildung und Erweiterung von Lymphgefässen (Lymphangiom) bewirkt wird.

Echte mit Abnormitäten der Zahnsäckchen in Verbindung stehende Kystombildung (Adenokystom) kommt im Kiefer (bes. Unterkiefer) vor, die von den Ausführungsgängen der Mundspeicheldrüsen ausgehenden Cysten, von denen die aus der Blandin-Nuhn'schen Zungendrüse hervorgehende als Ranula bezeichnet wird, sind Retentionscysten. Aus Zahnschubstanz bestehende Neubildungen an den Zähnen bezeichnet man als Odontome.

Von **rückgängigen Ernährungsstörungen** ist die Noma (s. S. 64) zu nennen, welche wie an der Wangenschleimhaut so auch am Gaumen vorkommt. Im untersten Theil des Rachens gibt es Druckbrandgeschwüre (Decubitalgeschwüre), welche über dem Ringknorpel und an der entsprechenden Stelle der Rückwand bei heruntergekommenen Menschen, besonders bei Typhus auftreten können. Die häufigsten und folgenschwersten regressiven Veränderungen erfahren aber die Zähne in Form der sog. Zahnaries. Man versteht darunter einen Zerstörungsprocess an den Zahnkronen, der mit einer durch Säuren der Mundhöhlenflüssigkeit bedingten Entkalkung und Erweichung beginnt und durch eindringende Mikroorganismen fortgesetzt wird. Durch die Zerstörung können sich tiefe Höhlen bilden, welche oft bis zur Pulpa vordringen. Es entstehen häufig von den mit fauligem Inhalt angefüllten cariösen Höhlen aus secundäre Entzündungen der Pulpa (Pulpitis), des Kieferperiosts (Periostitis alveolaris), des Zahnfleisches (Parulis). Es können sich an den Wurzeln der Zähne förmliche Eitersäckchen bilden, es kann Caries des Alveolarfortsatzes entstehen, es kann durch Perforation eines parulischen Abscesses eine Zahnfistel zustande kommen.

An den Zähnen entstehen auch am häufigsten **Fremdkörper** in Gestalt von grauen Concrementen (Zahnstein), welche die Zähne förmlich untereinander vermauern können. Die Amygdalolithen wurden schon erwähnt.

Von grösseren **Parasiten** kommt der Soor vor, wegen dessen auf die Speiseröhre verwiesen wird. Der *Leptothrix buccalis*, die lange Fäden bildet, kommt vielleicht eine Rolle bei der Bildung des Zahnsteins einerseits, der Zerstörung der Zähne bei Caries andererseits zu.

3. Untersuchung der Speiseröhre.

Wenn die Speiseröhre noch nicht nach der vorher angegebenen Methode eröffnet worden ist, so schneidet man sie nun an ihrer linken (von dem Obducenten aus betrachtet der rechten) Seite mit einer Scheere auf und schlägt sie dann auseinander.

a. Allgemeine Verhältnisse.

An der Speiseröhre kommen sowohl Vergrößerungen (Erweiterungen) wie Verkleinerungen (Verengerungen) vor. Die Erweiterungen sind totale oder partielle; erstere können in Folge von Stenosing der Cardia auftreten, kommen aber in seltenen Fällen auch spontan vor

und sind dann meist spindelförmig; beidemal sind sie mit einer Hypertrophie der Wand, besonders der Muscularis verbunden. Manchmal wird bei der Section eine Erweiterung durch eine Lähmung der Muskulatur vorgetäuscht; der Mangel jeglicher Veränderungen und die Schlaffheit der Muskelhaut lässt Irrthümer vermeiden. Die partiellen Dilatationen finden sich oberhalb von Stenosen der Speiseröhre selbst, seien diese durch Geschwülste oder Narben bedingt, erreichen in der Regel aber keine beträchtlichere Grösse. Während die bis jetzt genannten Erweiterungen das Rohr in seinem ganzen Umfang betreffen, giebt es auch andere, welche Erweiterung kleinerer Theile darstellen, Divertikel, von welchen man zwei Formen unterscheidet: Pulsionsdivertikel, welche vorzugsweise an der Grenze von Rachen und Speiseröhre sitzen, eine sackförmige Gestalt haben, gewöhnlich zwischen Speiseröhre und Wirbelsäule gelegen sind und eine beträchtliche Grösse erreichen können. Sie sind zum Theil angeboren, können aber auch erworben werden durch partielle Herabsetzung des Muskelwiderstandes. Die Traktionsdivertikel sitzen meist an der vorderen Wand in der Nähe der Theilungsstelle der Luftröhre, sind in der Regel nur klein, trichterförmig und durch den Zug schrumpfender Lymphdrüsen etc. entstanden.

Die Verengerungen sind fast nur partiell und entweder wirkliche Stenosen (durch Narben oder Krebsgeschwülste), welche in der Regel entweder dicht über der Cardia oder der Theilungsstelle der Luftröhre oder dem Ringknorpel entsprechend sitzen, oder sind Verengerungen des Rohres ohne besondere Erkrankungen z. B. unterhalb beträchtlicher Stenosen, oder sind durch Compression von aussen oder endlich durch Verstopfung seitens eines Fremdkörpers bedingt.

Continuitätstrennungen können durch geschwürige (besonders krebssige) Vorgänge, aber auch durch Fremdkörper (einschliesslich der Schlundsonde) bewirkt werden mit Perforation in das perioesophageale Bindegewebe, in die Luftwege, die Lunge, die Pleurahöhle etc., in denen dann jauchige Entzündungen sich finden. Eine Erweichung durch Magensaft (im unteren Theil) kann gleichfalls eine Zerreiſung vorbereiten, die dann etwa bei Erbrechen vollendet wird (Längsriſs). Sehr selten sind angeborene Oesophageotrachealfisteln. Eine Perforation in die Speiseröhre kann besonders von Aortenaneurysmen (mit tödtlichem Blutbrechen) ausgehen.

Umschriebene Zerstörungen der Epitheldecke (Erosionen) können durch Magensonden bewirkt, aber auch durch Stellen von Magenschleimhaut ähnlicher Beschaffenheit vorgetäuscht werden, welche nicht nur in den unteren, sondern grade auch in den oberen, Verletzungen am ehesten ausgesetzten Abschnitten in Gestalt von meist ovalen, längs gestellten, röthlichen, scharf umgrenzten Flecken vorkommen.

Die Farbe der Schleimhaut ist in der grössten Mehrzahl der Fälle eine blassgraue oder, wenn sie mit galligem Mageninhalt in Berührung war, graugelbe; selbst bei den stärksten Hyperämien des Rachens schliesst die Röthe mit dem Anfange der Speiseröhre meist scharf ab. Eine mehr weissliche Farbe wird durch stärkere Epithelabsonderung

erzeugt, eine braune mit Erweichung verbundene ist im unteren Theile in der Regel postmortal durch den Magensaft entstanden (braune Erweichung).

b. Die einzelnen Erkrankungen.

1. Wichtige **Kreislaufstörungen** werden bei Lebercirrhosen beobachtet, welche zur Bildung von Varicen im unteren Drittel führen können, durch deren Platzen schwere Blutungen erzeugt werden. Kleine varicöse Venenerweiterungen sind bei alten Leuten in allen Abschnitten der Röhre nicht selten; es können sich auch Steine in denselben bilden.

2. **Entzündungen** der Speiseröhre (Oesophagitis) sind nicht von grosser Bedeutung; die einfachen sind mit stärkerer Anhäufung des Epithels verbunden. Pseudomembranöse Entzündungen sind selten, doch kommen sie zuweilen vor bei Rachendiphtherie im oberen Theil und sonst besonders bei Scarlatina und Variola (hämorrhagica). Sie könnten leicht mit Soor (s. gleich) verwechselt werden. Noch seltener ist die sog. Oesophagitis follicularis (an den Schleimfollikeln sitzend), während phlegmonöse Eiterungen, die sich secundär von Verletzungen aus oder als demarkirende zu Verätzungen hinzugesellen, relativ häufiger sind. Der Eiter kann sich längs der Speiseröhre weithin verbreiten (Perioesophagitis) und in die Pleurahöhle, die Luftwege etc. durchbrechen, intraparietale Abscesse können aber auch einen oder mehrere Durchbrüche in die Höhle der Speiseröhre selbst bewirken.

3. Selten sind in der Speiseröhre **infectiöse Granulationsgeschwülste**, doch sind solche syphilitischer und tuberculöser Art beobachtet worden. Tuberculöse Geschwüre entstehen von anliegenden käsigen Herden (Lymphknoten, Wirbelsäule) aus, welche perforirten, oder schliessen sich an Pharynxgeschwüre an, seltener muss man eine directe Infection (etwa durch verschluckte Sputa) annehmen.

4. **Progressive Ernährungsstörungen.** Die Hypertrophie der Musculatur oberhalb verengter Stellen wurde schon erwähnt, sie pflegt die Dilatation verhältnissmässig zu überwiegen.

Von Geschwülsten kommen in der Speiseröhre sehr selten Lipome, Myome, Fibrome, Adenome, Dermoide, Cysten aus Schleimdrüsen, Ausführungsgängen etc. vor; wichtig sind allein die Carcinome (Fig. 133), welche in überwiegender Menge an drei Stellen sitzen, am oberen Ende hinter dem Kehlkopf, der Theilungsstelle der Luftröhre entsprechend, über der

Fig. 133.



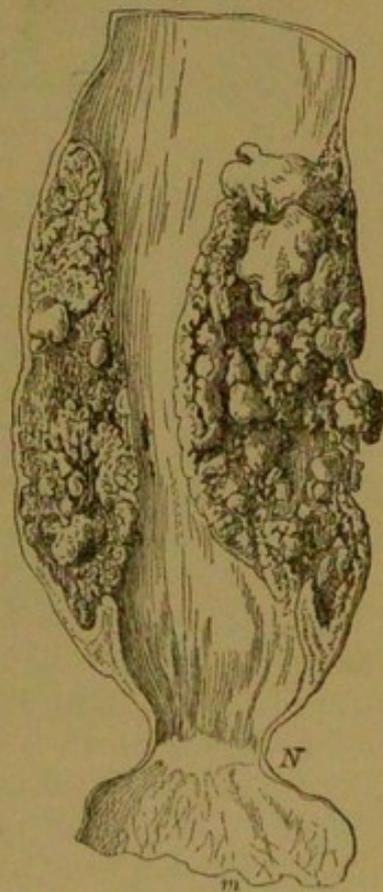

Krebs, narbige Strictur, Dilatation und Hypertrophie der Speiseröhre.
 $\frac{1}{3}$ nat. Gr. Spir.-Präp.
 m Magen. N Narbe an der Cardia.

Cardia, also an Stellen, wo eigenthümliche mechanische Verhältnisse obwalten. An den genannten drei Stellen kommen die Krebse in von unten nach oben abnehmender Häufigkeit vor. Die Krebsbildung geht meist von einer umschriebenen Stelle aus und pflegt nach oben oder unten sich rascher zu verbreiten als nach den Seiten, so dass häufig selbst neben den grösseren Geschwülsten noch Reste der Schleimhaut vorhanden sind. Ihrer Zusammensetzung nach sind die Geschwülste fast stets sog. Cancroide (Hornkrebse, Fig. 134), die in der Regel bald

Fig. 134.



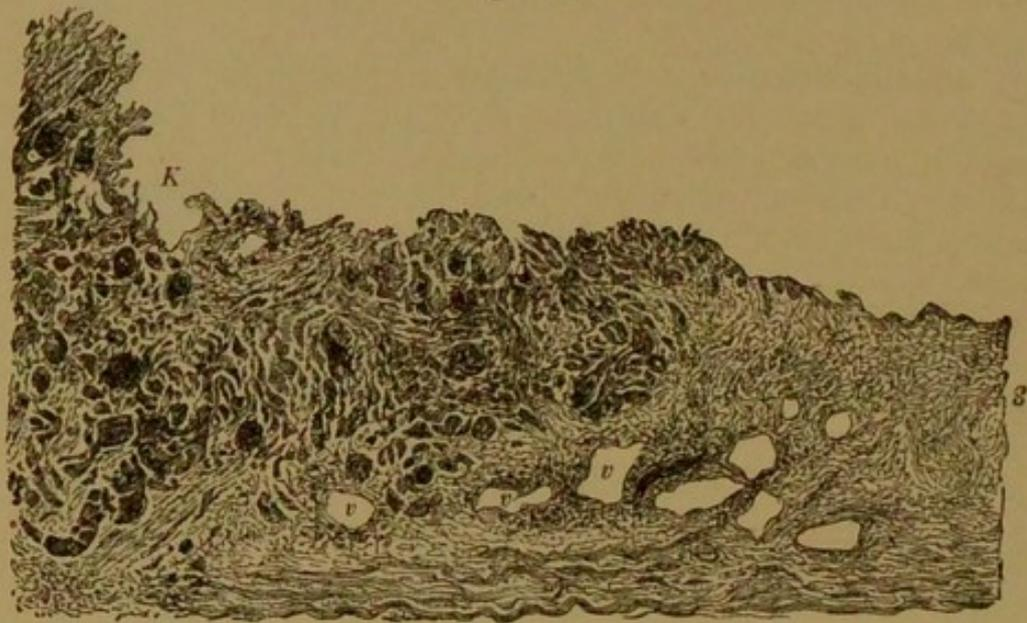

Speiseröhrenkrebs; senkrechter Durchschnitt von der Fig. 133 abgebildeten Geschwulst. Ganz schw. Vergr. s die normale Schleimhaut. m Muskelschicht. K der oberflächlich ulcerirte Krebs, dessen allmähliches Tieferdringen erkennbar. In der Schleimhaut in der Umgebung des Krebses zellige Infiltration, besonders in der Umgebung der Venen (v). Der Krebs ist ein Cancroid mit zahlreichen Schichtungskugeln, von welchen die grössten in der Zeichnung angedeutet sind.

ulceriren und schliesslich zu Perforationen des Oesophagus in Trachea, Pleura, Pericardium etc. führen können. In der Umgebung eines Oesophaguskrebses können sowohl nach auf- wie nach abwärts secundäre Krebsknötchen sich entwickeln. Sonst kommen secundäre Krebse durch Uebergreifen vom Kehlkopf selten, vom Rachen im Anfangs- und vom Magen (am häufigsten) im Endtheil vor.

5. Der postmortalen, durch Einwirkung von Magensaft bedingten sauren Erweichung im unteren Speiseröhrentheil gleichende Veränderungen kommen auch als **rückgängige Ernährungsstörungen** während des Lebens oder doch in der Agone in seltenen Fällen zustande (Oesophagomalacie). Durch umschriebene verdauende Einwirkungen des Mageninhalts können ähnliche Verdauungsgeschwüre (Ulcera e digestionis) wie im Magen entstehen. Diese sowohl wie die diffuse Malacie vermögen Perforation zu bewirken.

Durch Verschlucken ätzender Gifte (Schwefelsäure, Salzsäure, Carbolsäure, Laugen u. s. w.) entstehen in der Speiseröhre oft nur ge-

ringfügige oberflächliche graue Trübungen, weil die Flüssigkeiten in der Regel schnell hindurchgehen. Am stärksten pflegen die Veränderungen dicht über der Cardia zu sein. Die Schleimhaut ist bei geringer Veränderung durch Säuren grau oder gelblich gefärbt, hart, gerunzelt, durch Alkalien bräunlich gefärbt und zunächst auch hart, später aber weich (von der postmortalen braunen [sauren] Erweichung durch die Reaction zu unterscheiden); in höheren Graden wird durch beide Stoffe die ganze Schleimhaut in eine braune oder schwarze Masse verwandelt. Ist der Tod nicht sofort eingetreten, so ist der verschorfte Theil oft durch eiterige Entzündung abgestossen worden und es haben sich Narben gebildet, die bald mehr bald weniger ausgedehnte und hochgradige Stenosen bewirken.

6. **Fremdkörper** verschiedener Art, besonders Knochenstücke, aber auch Nadeln, Geldstücke, Holzstückchen u. s. f. können beim Verschlucken in der Speiseröhre stecken bleiben und nicht nur Stenose, sondern auch Verletzungen, Entzündungen bewirken.

Von **parasitären Erkrankungen** ist noch der Soor zu erwähnen, dessen Kenntniss besonders auch deswegen von Wichtigkeit ist, weil er gelegentlich leicht mit pseudomembranösen Entzündungen verwechselt werden könnte. Der Soor, welcher auch im Mund und am Rachen vorkommt, ist besonders bei Kindern (Päppelkindern) und cachectischen Erwachsenen zu finden und erzeugt eine weiche, weisse, leicht von der Oberfläche entfernbare Haut (Fig. 135), die sich makroskopisch oft nur durch ihre Weichheit von fibrinösen Pseudomembranen unterscheidet, mikroskopisch aber (an Zupfpräparaten) leicht ihre Zusammensetzung aus den oberflächlichen (verhornten) und mittleren Epithellagen der Schleimhaut und aus zahlreichen

feinen, gegliederten Pilzfäden (*Saccharomyces* [*Oidium*] *albicans*, neuerdings *Monilia candida* genannt), welche zahlreiche längliche Conidien (Soorhefe) abgeschnürt haben, erkennen lässt. Selten dringen die Pilze tiefer, selbst in die Schleimhaut und deren Gefässe ein (Gram-Färbung!), doch zeigt

Fig. 135.



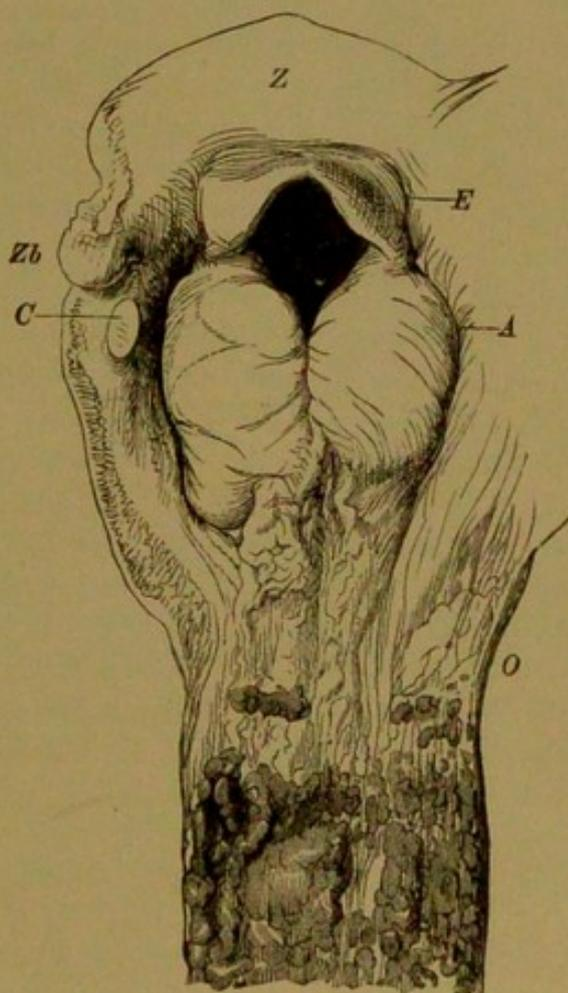

Soor der Speiseröhre und Kehlkopfödem. Nat. Gr.
Z Zungengrund. Zb Vorsprung durch das Zungenbeinhorn bewirkt. C Durchschnitt durch das Horn der Cartil. thyreoidea. E Epiglottis. A stark ödematöse aryepiglottische Falten. O Oesophagus, in welchem nach unten hin starke Soorbildung vorhanden ist.

diese sich häufig entzündlich verändert. In den von Soor durchsetzten Epithelmassen können kleine Pusteln entstehen.

4. Untersuchung des Kehlkopfes und der Luftröhre.

Man belässt zur Eröffnung dieser Theile die Halsorgane in derselben Lage wie bei der Eröffnung der Speiseröhre und schneidet, nachdem man vorher einen Blick in das Innere des Kehlkopfes geworfen hat, um den Stand der Stimmbänder zu untersuchen, mit einer Scheere genau in der Mitte der hinteren (an der Luftröhre muskulösen) Wand auf, wobei man den linken Schnitttrand des Oesophagus, um denselben zu schonen, mit dem Daumen der linken Hand kräftig nach der (vom Obducenten aus) linken Seite herüberzieht. Nun legt man die Organe auf die zusammengelegten vier Finger beider Hände und zieht mit beiden Daumen an den Hörnern des Schildknorpels den Kehlkopf auseinander. Auf diese Weise kann man dessen Inneres vollkommen überschauen, ohne mit den Fingern seine Schleimhaut berührt zu haben. Sollten die Knorpel verknöchert sein, so bleibt nichts anderes übrig, als dieselben durch kräftiges Auseinanderbiegen zu zerbrechen.

a. Allgemeine Verhältnisse.

Von grösster Wichtigkeit besonders bei Kindern sind die Grössenveränderungen, welche die Schleimhaut sowohl der Stimmbänder selbst wie der *Plicae aryepiglotticae* (Fig. 135) durch ödematöse Schwellung erleidet (*Oedema laryngis*, *Oe. circa glottidem*). Man darf bei der Beurtheilung dieses Zustandes niemals vergessen, dass post mortem ödematöse Schwellungen sehr viel geringfügiger erscheinen, als sie es im Leben waren, ja dass oft kaum eine Spur davon noch zu sehen ist, wo vorher eine lebensgefährliche Schwellung vorhanden war. Einigermassen kann man sich nach dem Spannungsgrade der Schleimhaut richten; ist dieselbe nicht glatt, sondern in zahlreiche Runzeln gelegt, so kann man daraus schliessen, dass sie kurz vorher stärker ausgedehnt war und diese Ausdehnung kann nur durch Oedem bewirkt gewesen sein. Das Oedem ist fast immer entzündlicher Natur und bald secundär bei Erkrankungen des Kehlkopfes und Rachens, bald primär, wenigstens in Bezug auf den Kehlkopf, denn auch dann ist es meist secundär, durch Fortleitung von erysipelatösen und phlegmonösen Processen im Gesicht, entstanden. Bemerkenswerth ist das bei Ertrunkenen und durch Aspiration von Speisen Erstickten vorkommende Oedem des Kehldeckels.

In Bezug auf die Gestalt der Theile ist neben unwesentlichen durch Druck von aussen oder durch Verkalkung von Knorpelringen, durch Narben etc. bewirkten Gestaltveränderungen der Luftröhre (oft säbelscheidenartig) als besonders wichtig die sog. suffocatorische Stellung des Kehldeckels hervorzuheben. Während derselbe für gewöhnlich eine ganz flache Wölbung zeigt, ist er bei allen suffocatorischen Todesarten sehr stark, oft vollständig halbrinnenförmig gekrümmt.

Ebenfalls von grosser Wichtigkeit ist die Farbe resp. der Blutgehalt der oberen Respirationsorgane besonders für den Gerichtsarzt, dem die etwa vorhandene grüne oder grünbraune Färbung durch ihre verschiedene Stärke Aufschluss über die Zeit des Todes gibt, den die

cyanotische Färbung auf den Tod durch Erstickung hinweist etc. Es ist aber auch hier dasselbe, was eben von dem Oedem gesagt wurde, zu beherzigen, nämlich dass die Färbung und Blutfüllung post mortem durchaus nicht immer eine genaue Vorstellung von den im Leben bestandenen Verhältnissen gewähren kann, so dass sehr häufig, besonders bei Kindern, die geringfügigen bei der Obduction gefundenen Veränderungen der Kehlkopfschleimhaut, besonders der Stimmbänder, durchaus keine ausreichende Erklärung für die heftigen im Leben beobachteten Erscheinungen gewähren.

b. Die einzelnen Erkrankungen.

1. Während am Rachen **Entzündungen** mit haftenden fibrinösen Pseudomembranen und mit Necrose der Schleimhaut häufiger sind als solche mit locker aufliegenden Pseudomembranen, so ist es bei dem Kehlkopf und mehr noch bei der Luftröhre umgekehrt. Röhrenförmige Ausgüsse des Kehlkopfsinnern und der Luftröhre (Fig. 136) sind häufig genug, noch häufiger die Auflagerung kleiner fibrinöser Membranen auf verschiedenen Stellen der Schleimhautoberfläche (oberflächliche pseudomembranöse Laryngo-Tracheitis, sog. Croup). Die Dicke der Membranen wechselt beträchtlich; an den dünneren derselben sieht man zuweilen schon mit blossem Auge, deutlicher bei Lupenvergrößerung, eine regelmässige Durchlöcherung, welche durch die Schleimdrüsen bedingt wird, indem einer jeden Lücke der Ausführungsgang einer solchen Drüse entspricht, deren hervorquellender Schleim die Bildung einer Membran an dieser Stelle verhinderte. Mikroskopisch enthalten diese Membranen neben oft reichlichen Exsudatzellen zwar vorzugsweise feinfädige Fibrinnetze, aber es fehlen die dickeren, glänzenden hyalinen Balken doch keineswegs ganz, so dass also keine wesentlichen Unterschiede zwischen ihnen und den Rachen- und Gaumenmembranen bestehen.

Die fibrinösen Membranen setzen sich oft weit bis in die Bronchien hinein fort, ohne ihre Beschaffenheit zu ändern; in der Regel aber gehen sie, indem sie immer weicher, immer weniger zusammenhängend werden, allmählich in ein rein katarrhalisches schleimig-eiteriges Secret über.

Wenn auch seltener, so kommen doch nicht ungewöhnlich auch die tiefen fibrinösen Erkrankungen in Kehlkopf und Trachea vor. Man wird nicht nur am Kehlkopf, sondern auch tiefer im Kehlkopf (bes. an den Bändern) und selbst in der Luftröhre, besonders in der

Fig. 136.



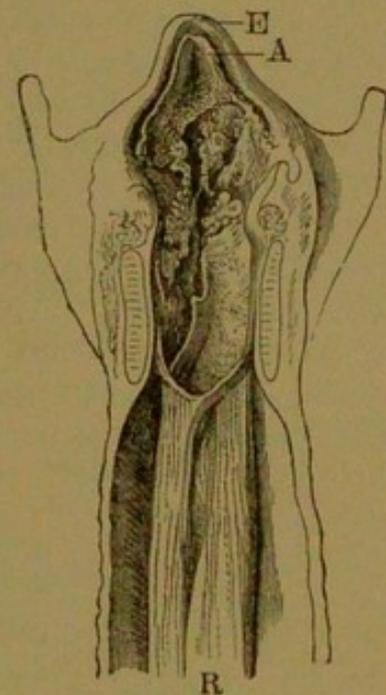

Pseudomembranöse Laryngo-Tracheitis von einem Kinde.
Nat. Gr.

E Epiglottis, welche an ihrer hinteren Seite ebenso wie die Kehlkopfschleimhaut mit einer unregelmässig gestalteten fibrinösen Auflagerung (A) bedeckt ist, die in der Luftröhre als Rohr (R) sich abgehoben hat.

Nähe von Tracheotomiewunden, zuweilen Membranen finden, welche nur mit grosser Gewalt sich entfernen lassen und unter denen die Schleimhaut in eine graue necrotische Masse verwandelt erscheint. Die fibrinöse Laryngitis und Tracheitis gesellt sich am häufigsten zu der gleichen Erkrankung der Rachengebilde hinzu und zwar bei der Rachenbräune (der Bretonneau'schen Diphtherie). Es kann dabei aber, an der Leiche wenigstens, die Vertheilung der Membranen in den einzelnen Fällen eine ungemein wechselnde sein: neben solchen mit ununterbrochener Membranbildung von oben bis unten (vergl. Fig. 129), gibt es andere, welche nur unterbrochene Membranen zeigen, oder solche, bei welchen die Fauces etc. ganz frei sind und nur im Kehlkopf und der Luftröhre oder selbst nur in der letzten die Membranen sich finden. Grade für Fälle der letzten Art hat man vielfach eine andere Aetiologie angenommen, doch ist die Existenz eines sog. genuinen infectiösen Croup bisher nicht nachgewiesen, sondern man wird auch in diesen Fällen eine Wirkung der Diphtheriebacillen zu sehen haben.

Sehr häufig gesellen sich zu diesen fibrinösen Erkrankungen entzündliche Processe in der Lunge, welche meistens in deutlichster Weise ihre Entstehung in atelectatischen Stellen erkennen lassen. Sie haben niemals den Charakter der lobären fibrinösen, sog. croupösen Pneumonie, sondern sind stets Bronchopneumonien, welche meistens nicht durch den Diphtheriebacillus, sondern durch Kokken (Mischinfection) erzeugt werden. Bei gangränösen Veränderungen der oberen Theile kann auch die Pneumonie einen gangränösen Charakter annehmen.

Auch bei anderen Infectionskrankheiten können fibrinöse Entzündungen in Kehlkopf und Luftröhre auftreten, besonders bei Variola kommen kleinere derartige (sog. diphtherische) Herde in der Luftröhre (meist über den Knorpelringen) vor, die oft fälschlich für Pockenpusteln gehalten worden sind. Bei Typhus treten im Kehlkopf an dem Kehldackel, an den Stimmbändern und anderen Stellen Geschwüre auf, welche aus grauen Schorfen, welche die netzförmige hyalin-fibrinoide Degeneration des Gewebes zeigen, aber oft nur wenig Exsudat enthalten, hervorgegangen sind. Als Erreger dieser, der pseudomembranösen Entzündung jedenfalls nahestehenden Veränderung sind wohl die in den Schorfen zu findenden pyogenen Kokken anzusehen; in wie weit etwa auch Typhusbacillen mitwirken, ist noch nicht genügend festgestellt.

Das Vorkommen einer meist vom Rachen fortgeleiteten phlegmonösen Entzündung am Kehlkopfeingang braucht nur erwähnt zu werden, da ihre Eigenthümlichkeiten genau mit denjenigen derselben Erkrankung des Rachens übereinstimmen. Sie ist schon vorher als Ursache des Oedema laryngis erwähnt worden. Durch Entzündung der Knorpelhaut (*Perichondritis laryngealis, trachealis*) wird eine mehr oder weniger ausgedehnte Necrose der Knorpel bewirkt, die erweichen und zum Theil oder ganz (Aryknorpel) ausgestossen werden können. Die Erkrankung kommt bei Typhus, hauptsächlich aber bei Tuberkulose vor.

Die oberflächlichen eiterigen, schleimig-eiterigen und schleimigen Entzündungen (*Laryngotrachealkatarrhe*) erkennt man an der mehr

oder weniger starken Röthung der Schleimhaut und der ihr anhaftenden Abscheidung. Schon bei kräftigem Auseinanderbiegen der Luftröhre treten dabei manchmal kleine graue Secrettröpfchen aus den Ausführungsgängen der Schleimdrüsen hervor, welche Tuberkeln nicht unähnlich sehen, aber sich wegwischen lassen.

Productive chronische Entzündungen sind sehr häufig und geben je nach ihrem Grade und ihrer Dauer einen verschiedenen Befund. Ein den leichteren Graden zukommender Befund, ein solcher, der sich in der Regel auf ausgiebige Benutzung des Stimmorganes zurückführen lässt (Sänger, Ausrufer etc.) ist eine bläulichweisse Färbung und Verdickung der Stimmbänder, oft nur an ihrem hinteren Ansatz. Man kann leicht mit der Pincette ein ziemlich derbes Häutchen entfernen, welches fast allein die Verdickung und bläulichweisse Färbung bewirkt, da unter demselben die Schleimhaut ganz unverändert erscheint. Die mikroskopische Untersuchung zeigt dasselbe lediglich aus stark verhornten Epithelzellen zusammengesetzt. Weiterhin aber verdickt sich auch die Schleimhaut selbst, nicht nur der Stimmbänder, sondern auch der Seitenwandung und nimmt eine weisslich graue Farbe und derbere Beschaffenheit an (*Pachydermia diffusa*). Die Verdickung kann ungleichmässig papillär sein (*Pachydermia verrucosa*), doch gehört manches hierher gerechnete m. E. mehr den Geschwulstbildungen zu. Nach lange bestandenem Keuchhusten findet man zuweilen auch bei Kindern schon solche Veränderungen. Die Schleimdrüsen be-

theiligen sich an diesen sog. chronischen Katarrhen sehr lebhaft, sie vergrössern sich und es können endlich vollständig cystenartige Bildungen aus ihnen hervorgehen. Oefter findet im Verlauf solcher chronischen Katarrhe eine Metaplasie von Cylinderepithel in Plattenepithel statt.

2. Infectiöse Granulationswucherung nach Art der markigen Schwellung der Darmlymphknötchen ist bei Typhus

(Fig. 137) im Kehlkopf

selten, kommt aber besonders an der Hinterseite des Kehlkopfes vor neben allgemeiner Hyperämie (oft mit Hämorrhagien) und den vorher erwähnten Geschwüren und der Perichondritis. Specifisch

Fig. 137.



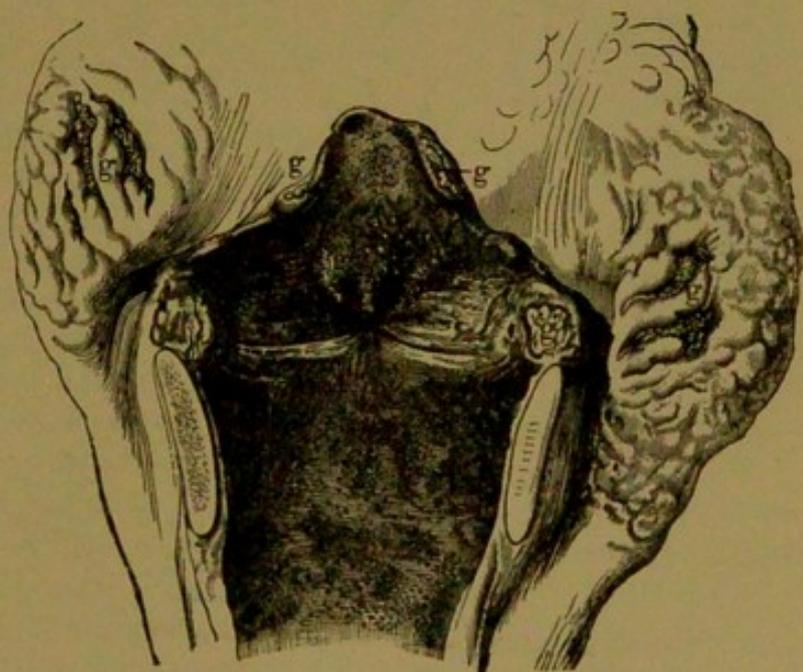

Typhusgeschwüre (g) des Rachens, Kehldeckels und Kehlkopfes. Starke Hyperämie und körnige Beschaffenheit der Kehldeckel- und Kehlkopfschleimhaut.

syphilitische Geschwüre sitzen am häufigsten an den Rändern des Kehldeckels, den sie in grosser Ausdehnung zerstören können, doch kommen sie auch weiter unten im Kehlkopf, seltener in der Luftröhre vor. Sie zeichnen sich durch ihren gelben, speckigen Grund und ihre gewulsteten Ränder aus, an welchen öfters eine polypöse Wucherung

Fig. 138.



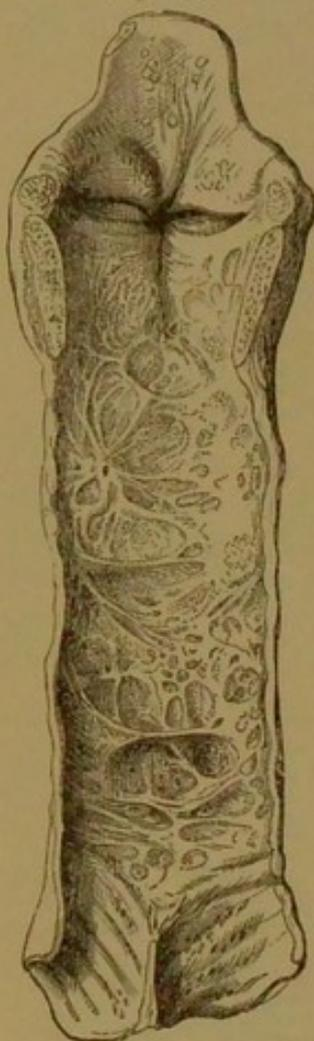

Syphilitische Narben am Kehlkopf und der Luftröhre, kleiner Defect am linken Rande des Kehldeckels. Spir.-Präp. $\frac{2}{3}$ nat. Gr.

Fig. 139.



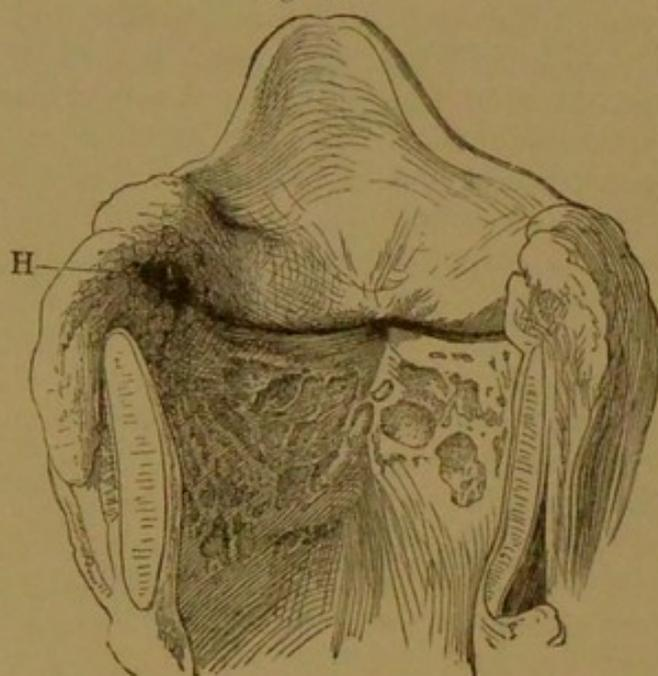

Flache tuberkulöse Geschwüre der Kehlkopfschleimhaut und linksseitige Perichondritis arytenoidea. Nat. Gr.

In die Perforationsöffnung der perichondritischen Höhle (H) sieht man ein Stückerchen necrotischen Knorpel vorragen.

der Schleimhaut sich zeigt. Es gehen aus ihnen vorspringende strahlige Narben hervor (Fig. 138).

Die tuberkulösen Geschwüre (Fig. 139) haben wie die typhösen ihren Lieblingssitz in der Nähe des hinteren Ansatzes der Stimmbänder, von wo aus sie gern weitere Veränderungen an den Knorpeln erzeugen, sind aber nicht auf diese Stelle beschränkt, sondern kommen von der inneren Fläche des Kehldeckels an bis in die Luftröhre hinein an jeder beliebigen Stelle vor. Sie sind oft, besonders am Kehldeckel, so flach und, wie auch die Umgebung, so blass, dass man sie kaum sieht, andere Male haben sie das gewöhnliche Aussehen tuberkulöser Schleimhautgeschwüre, verdickte gelbliche Ränder von unregelmässig zackiger Gestalt, unregelmässigen, wie angefressenen Grund, in dem man wie in den Rändern graue oder gelbliche Knötchen sieht. Durch Zusammenfluss entstehen grössere Geschwüre, zwischen welchen oft nur kleine Schleimhautreste übrig bleiben, welche dann häufig stark hyperämisch, auch hämorrhagisch und zuweilen hyperplastisch vergrössert sind. Selten sieht man bei der Section submiliare Tuberkel für sich allein in der Kehlkopfschleim-

haut, häufiger schon sind sie neben Geschwüren zu sehen, gelegentlich treten sie als tuberculöse Infiltration auf, wobei besonders die Kehldackelschleimhaut, die aryepiglottischen Falten, Taschenbänder etc. eine mächtige derbe Anschwellung zeigen, ohne dass eine nennenswerthe Geschwürsbildung vorhanden zu sein

brauchte. In diesen Fällen liegen die Tuberkel subepithelial (Fig. 140) in Granulationsgewebe eingebettet und enthalten meist viele Riesenzellen. Bei den Geschwüren ist mikroskopisch die miliartuberculöse Natur der Erkrankung in der Regel ebenfalls deutlich zu erkennen, doch gibt es auch im Kehlkopf kleine oberflächliche Geschwürchen, welche histologisch gar nichts tuberculöses an sich tragen, sondern nur von ein wenig

Granulationsgewebe gebildet werden, in dem aber die Tuberkelbacillen sich nachweisen lassen. Ob es daneben noch andere, etwa durch Retention und Zersetzung von Secret hinter geschwollenen Schleimhautfalten entstandene septische Geschwürchen gibt, ist mir durchaus zweifelhaft, wenn es auch wohl möglich ist, dass jene Umstände begünstigend wirken können. Die Kehlkopftuberkulose ist fast stets eine secundäre wahrscheinlich durch von der Lunge stammende bacillenhaltige Sputa erzeugte, doch habe ich selbst auch primäre Tuberkulose gesehen.

Zu den tuberculösen Geschwüren, besonders der Stimmbänder, gesellt sich noch häufiger wie zu den typhösen eine eiterige Entzündung des Perichondriums am Aryknorpel (*Perichondritis arytaenoidea*, Fig. 139). Durch den gebildeten Eiter wird das Periost vom Knorpel abgehoben, dieser dadurch seiner Ernährung ganz oder zum Theil beraubt und necrotisch. In der Regel bricht der Abscess nach dem Kehlkopf durch und man findet dann hier eine kleinere oder grössere Oeffnung, durch welche man in eine Höhle gelangt, in deren Grunde der necrotische Knorpel blossliegt. Bei längerer Dauer der Affection löst sich dann der ganze Aryknorpel oder ein Theil desselben los, wird oft entfernt, und man findet dann an seiner Stelle nur eine etwa kirschkerngrosse Höhle. Es kann sich übrigens der Process mit allen Folgen zuweilen auch auf die anderen Kehlkopfknorpel erstrecken.

Fig. 140.

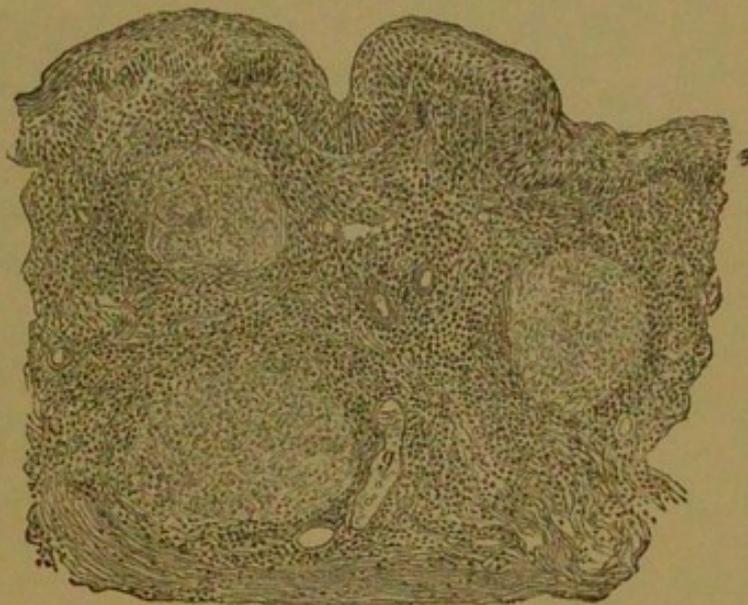

Tuberkel der Kehlkopfschleimhaut unter unverändertem Epithel. Mittelst. Vergr.

e Epithel. g Gefässe der stark zellig infiltrirten Schleimhaut, in der 3 Tuberkel sitzen, von welchen der links oben gelegene 2 Riesenzellen zeigt.

In der Luftröhre tritt in der Regel sehr frühzeitig schon eine Geschwürsbildung auf, so dass die ersten Geschwürchen sehr klein und oberflächlich zu sein pflegen (Fig. 141) und oft nur schwer erkennbar

Fig. 141.



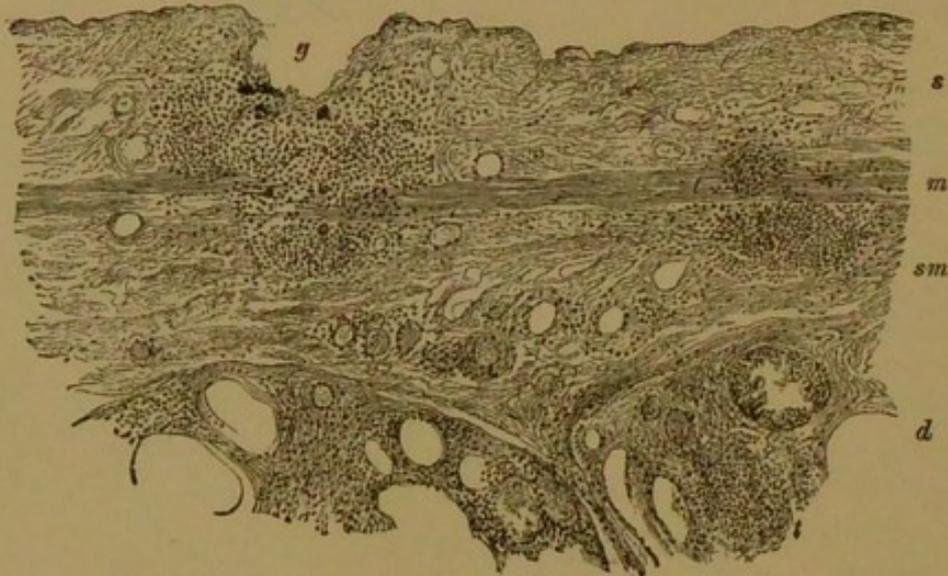

FrISCHE Tuberkulose der Luftröhre, Querschnitt. Schw. Vergr.

s Schleimhaut. m Muscularis mucosae. sm Submucosa. d Drüsen. g kleinstes Geschwür, unter dem Tuberkel mit einzelnen kleinen Riesenzellen, weiterhin ein Tuberkel (t) an der Muscularis mucosae und in einer Schleimdrüse. In allen Schleimdrüsen starke interstitielle Zelleninfiltration.

sind. Später können sie zu lenticulären oder zu grossen zusammenhängenden Geschwüren sich umwandeln. Zu tiefgreifenden Geschwüren kommt häufig eine Perichondritis trachealis hinzu, welche zu meist partieller Necrose eines oder mehrerer Knorpelringe führt, die man dann als unbedeckte, weissliche Massen im Grunde der Geschwüre liegen oder an ihren Rändern vorstehen sieht.

Wie im Kehlkopf, so kommen auch in der Luftröhre neben tuberkulösen Geschwüren oder auch ohne diese submiliare Tuberkel vor, die hier in der Regel von äusserster Kleinheit und ganz grau durchscheinend gefunden werden, deren mögliche Verwechslung mit Secretpföpfchen der Schleimdrüsen schon erwähnt wurde. Frischere Knötchenbildung wie Narben können durch die lupöse Form der Tuberkulose bewirkt werden. Lepröse, rotzige Veränderungen wurden gleichfalls gefunden, ebenso wie das Rhinosclerom, zu dem die sog. Laryngitis hypoglottica hypertrophica zu gehören scheint.

3. Progressive Ernährungsstörungen. Der Hypertrophien der Schleimhaut in der Umgebung von Geschwüren wurde schon gedacht, ebenso der Wucherungen der Schleimhaut wie des Epithels bei chronischen Entzündungen (Pachydermie). Den letzten stehen nahe Wucherungen papillärer Art, welche über grosse Abschnitte der Schleimhaut sich erstrecken können und über sehr feinen mehr oder weniger verzweigten Papillen dicke Lagen von Plattenepithel zeigen, auch an solchen Stellen, welche sonst Cylinderepithel tragen. Epithelioma

papillare ist meines Erachtens die geeignetste Bezeichnung für diese Neubildungen, welche zunächst reine Oberflächenwucherungen darstellen. Doch muss man gegebenen Falles an Schnitten genau untersuchen, ob nicht irgendwo ein Tiefenwachsthum der Epithelien stattgefunden hat; ich habe Krebse daraus hervorgehen sehen.

Am häufigsten kommen Polypen (Fig. 142) vor, welche meist auf den oder in der Nähe der Stimmbänder sich vorfinden, oft mehrfach gelappt sind und eine verschiedene Consistenz vom Gallertigweichen bis Fibrösen besitzen, auch Cysten enthalten können. Nächst dem sind noch die gelegentlich zu beobachtenden Carcinome

(Fig. 143) zu erwähnen, welche häufig papilläre Wucherungen bilden und wesentlich Plattenepithelkrebse (Cancroide) sind. Secundär kann durch Uebergreifen von Speiseröhrenkrebsen, sehr selten metastatisch Carcinombildung entstehen. Alle anderen Geschwülste, Sarcome, Fibrome, Angiome, Lymphome, sind seltene Befunde, ebenso das Eindringen von strumösen Wucherungen der Schilddrüse. Noch seltener wie im Kehlkopf sind primäre und metastatische Krebse in der Luftröhre, auf welche aber Speiseröhrenkrebs häufig übergreifen. Die Luftröhre hat eine Besonderheit in erbsen- bis kirschgrossen mit dünnem Stiel an der äusseren Wand

sitzenden cystischen Geschwülsten, die aus Schleimdrüsen hervorgegangen sind, wie man aus der an der Schleimhaut vorhandenen, oft für eine grössere Sonde durch-

Fig. 142.



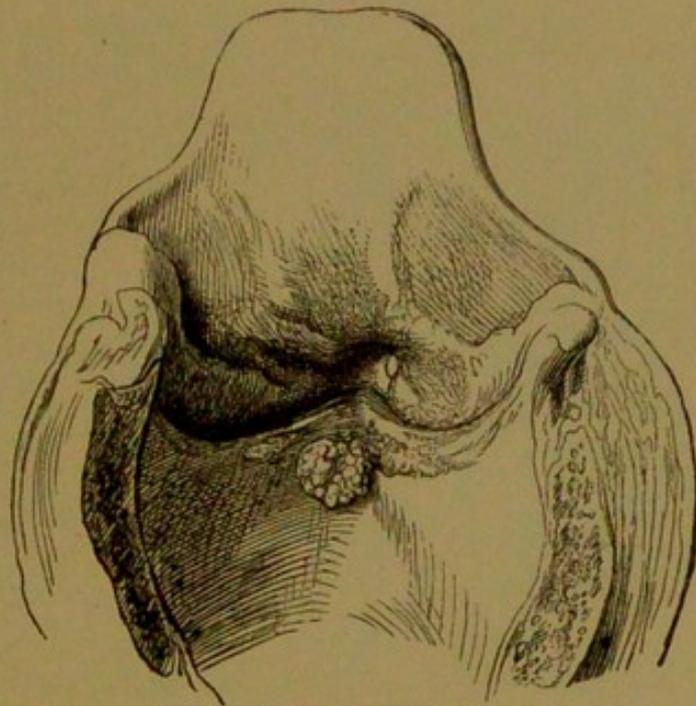

Papillärer Polyp des Kehlkopfes unterhalb der vorderen Ansatzstelle der Stimmbänder, daneben beiderseits kleine warzige Wucherungen, an den Taschenbändern und dem Kehldeckel tuberculöse Geschwüre, das tiefste rechts oberhalb des Polypen. Nat. Gr.

Fig. 143.



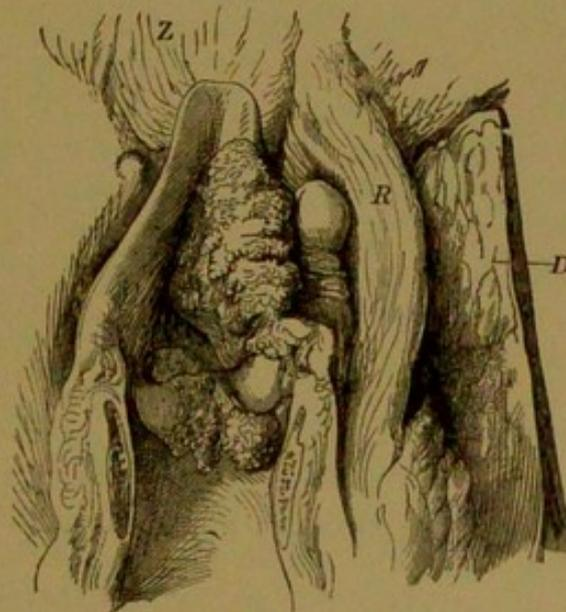

Papillärer Krebs des Kehlkopfes, sowohl den Kehldeckel als auch die eigentliche Kehlkopfschleimhaut betreffend.

$\frac{1}{2}$ nat. Gr.

R Stück Rachenschleimhaut durch einen submucösen Geschwulstknoten theilweise kugelig vorgewölbt. D Stück eines stark vergrösserten krebsigen Halslymphknotens.

Z Zungengrund.

gängigen Oeffnung erkennt (Fig. 144). Manchmal überwiegt eine adenomatöse Neubildung von Drüsengewebe, manchmal eine Ausdehnung der Ausführungsgänge. Diese Adenome können multipel sein. Kleine Ecchondrosen der Luftröhrenknorpel kommen ebenfalls zuweilen in mehrfacher Anzahl vor. Sie können verknöchern, doch finden sich zuweilen aus noch nicht auf-

Fig. 144.



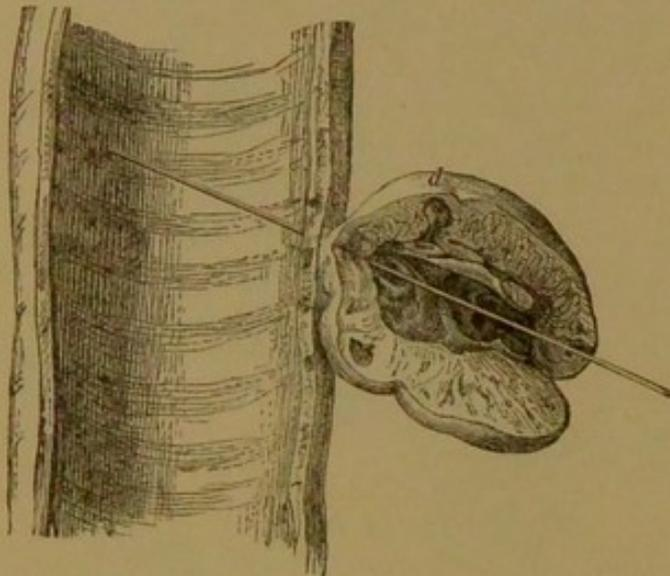

Adenom einer Schleimdrüse der Luftröhre, frisches Präp.
Nat. Gr.

Starke cystische Erweiterung des Ausführungsganges, durch dessen Mündungsöffnung in der Luftröhre eine Sonde gesteckt ist. Auch in der adenomatösen Gewebsmasse sind noch weite Drüsengänge (z. B. bei d) vorhanden.

ausser bei Erkrankungen des Kehlkopfs (bei Phthise) auch bei Lähmung der Nerven (am häufigsten Recurrens) zu finden. Grosse Kröpfe können Erweichung der Trachealknorpel hervorrufen, durch eine Tracheotomiekanüle kann nicht nur in der Umgebung der Wunde, sondern auch da, wo das untere Ende der vorderen Wand der Luftröhre anliegt, eine Drucknecrose und ein Druckgeschwür hervorgerufen werden, bei dessen Heilung eine luxuriirende Granulationsbildung vorkommt. Später findet man eine Narbe. Selten ist Amyloid, einigemal in Form von Tumoren im Kehlkopf, in Verbindung mit chronischen produktiv-entzündlichen Veränderungen in Kehlkopf und Luftröhre beobachtet worden.

5. **Fremdkörper** verschiedener Art kommen von aussen in die Luftwege und können besonders den oberen Theil des Kehlkopfs unwegsam machen. In den Morgagni'schen Taschen können kleinere Körper längere Zeit verweilen; hier bilden sich auch manchmal Concremente. Von grösseren **Schmarotzern** kommt zuweilen Soor vor, in den Muskeln treten bei Trichinose zahlreiche Thiere auf.

weilen aus noch nicht aufgeklärter Ursache spangenartige Knochenmassen diesseits wie jenseits der Knorpel, welche aus Bindegewebsverknöcherung hervorgegangen sind.

4. **Rückgängige Ernährungsstörungen** spielen für sich selbst im ganzen nur eine geringe Rolle. Am häufigsten ist Verkalkung und Verknöcherung an den Knorpeln besonders des Kehlkopfs, bei alten Leuten und bei chronischen Catarrhen; Atrophie der Schleimhaut ist gleichfalls bei alten, aber auch bei cachectischen Individuen zu beobachten. Eine fettige Degeneration der Kehlkopfmuskeln ist

Anhang.

Untersuchung der Sputa.

Wenngleich man die Sputa in der Regel nur am Lebenden untersucht, so will ich zur Vervollständigung der Angaben über die mikroskopische Technik doch nicht unterlassen, ihrer auch hier zu gedenken, um so weniger, als man sie ja auch noch von der Leiche gewinnen kann und es nur empfohlen werden kann, jede Gelegenheit zur Untersuchung derselben an der Leiche zu benutzen, weil man sich dadurch am besten über die Beziehungen zwischen der verschiedenen Beschaffenheit der Sputa und Veränderungen der sie liefernden Organe unterrichten kann.

Schon makroskopisch zeigen die Sputa viele Verschiedenheiten und es ist nöthig, sie zunächst mit blossem Auge zu betrachten, um sich die passenden Stellen zur mikroskopischen Untersuchung aufsuchen zu können. Um dies zu erleichtern, breite man sie auf einer Glasplatte aus, die man nun nach Belieben über eine weisse oder eine schwarze Unterlage zur Erkennung etwaiger dunkler resp. heller gefärbter Bestandtheile der Sputa legen kann. Man schneidet mit der Scheere die zur Untersuchung gewählten Theile heraus oder holt sie mit Pincette und Nadel hervor und drückt sie direkt mit dem Deckglas auseinander, oder setzt Wasser oder Kochsalzlösung zu oder endlich — und das ist besonders empfehlenswerth — man fertigt Deckglastrockenpräparate an.

Fast regelmässig enthalten die Sputa Bestandtheile der Mundhöhle: die bekannten grossen verhornten Epithelplatten, oft mit Bakterien besetzt, Schleimkörperchen, Speisereste der verschiedensten Art. Wurde das Sputum unter Würgen entleert, so können auch aus dem Magen stammende Stoffe in ihm enthalten sein. Bei vorhandenem Tonsillarkatarrh können sich die früher erwähnten, manchmal aashaft stinkenden, weisslichen oder grauen Pfröpfe aus den Mandeltaschen beimischen, welche man an dem grossen Gehalt an Plattenepithelien erkennt.

Die häufigsten Sputa, die katarrhalischen, sind entweder durchsichtig, glasig — Sputa cruda, schleimige Sputa — oder trüb, mehr oder weniger undurchsichtig, grau oder gelblich — Sputa cocta, schleimig-eiterige oder eiterige Sputa. Je trüber die Sputa sind, desto mehr Leukocyten pflegen vorhanden zu sein. Ausserdem finden sich verschiedene Formen von Epithelzellen, Plattenepithelien wie Cylinderepithelien. Letztere sind, wenn sie in irgendwie beträchtlicher Menge vorhanden sind, stets pathologisch, erstere nur, wenn sie in sehr grosser Zahl oder in unverhornten Formen (Mundkatarrh, Rachenkatarrh) sich vorfinden. Die Cylinderzellen haben ihre Flimmern öfter verloren, sie können zu Becherzellen umgewandelt und verfettet sein. Für die acuten Katarrhe sind kleine, abgerundete, Leukocyten nicht unähnliche, aber mit Wimpern besetzte (also Flimmer-) Zellen charakteristisch.

Eine dritte Epithelform, welche auch schon im einfachen katarrhalischen Bronchialsputum vorkommt, sind rundliche platte Zellen mit grossem bläschenförmigem Kern und Kernkörperchen, wie sie den Epithelzellen zukommen. Diese Zellen stammen aus den Lungenalveolen resp. den respirirenden Bronchiolen und können bei allen möglichen entzündlichen Lungenaffectionen gefunden werden, haben also keine spezifische diagnostische Bedeutung. Sie enthalten häufig eckige schwarze Kohlenpartikelchen oder sonstige Staubtheilchen, Fettkörnchen oder Myelintropfen (blasse, häufig unregelmässig concentrisch geschichtete rundliche Klümpchen). Diese Zellen sind am reichlichsten vorhanden, wenn stärkere acut entzündliche Veränderungen in den Lungenalveolen sitzen. Bei der fibrinösen Pneumonie sind sie in den Anfangsstadien mit rothen Blutkörperchen gemischt (zwetschenbrühsfarbene Sputa). Kleine fibrinöse Gerinnsel, welche bei derselben Affection vorkommen, stammen aus den kleinen Bronchien (fibrinöse Bronchitis). Für sich allein kommen die fibrinösen Ausgüsse der Bronchien und der Luftröhre bei chronischer fibrinöser Bronchitis (sog. Croup) der Luftröhre und Bronchien vor. Bei Bronchiolitis mit Asthma finden sich in zähem glasigem Sputum eigenthümliche bandartige Gebilde von verschiedener Dicke, spiralig gewunden und längsgestreift, theilweise mit einem hellglänzenden Centralfaden, theilweise deutlich röhrenförmig. Curschmann hält diese Massen für Exsudate aus den Bronchiolen verschiedener Grösse, die Centralfäden (Curschmann'sche Spiralen) für solche der kleinsten. Häufig waren dabei jene schon öfter erwähnten Charcot-Neumann'schen Krystalle vorhanden, welche besonders Leyden in den Sputa von Asthmaticern (Asthmakrystalle) gefunden hat. Die Zellen im Asthmasputum sind grösstentheils eosinophile.

Alveolarepithelien mit gelbbraunem Pigment, seltener mit Hämatoidinkrystallen (Herzfehlerzellen), finden sich besonders bei brauner Induration der Lungen in dem Sputum.

Das Sputum von Phthisikern mit Cavernen zeigt neben luftleeren, schnell zu Boden sinkenden gelben Eitermassen weissliche Pfröpfe, welche ganz besonders zur Untersuchung sich eignen, da sie einmal eine Unzahl von Bacillen zu enthalten pflegen, dann aber auch oft die Zeichen der Zerstörung des Lungenparenchyms — elastische Fasern einschliessen. Sobald man diese im Sputum findet, ist eine progressive Zerstörung der Lunge vorhanden, sei es durch Phthise, Gangrän oder Abscedirung, es wurde aber bereits früher erwähnt, dass auch die elastischen Fasern bei der Gangrän allmählich zerstört werden. Man erkennt dieselben an ihrem geschwungenen Verlauf, den dichotomischen Theilungen, der starken Lichtbrechung, der Widerstandsfähigkeit gegen Essigsäure und verdünnte Kalilauge. Man verwendet zur Untersuchung am besten die letztere, entweder direkt, indem man ein Stück Sputum darin zerzupft oder so, dass man Sputum mit dünner Kalilauge erwärmt und dann in einem Spitzglase sedimentiren lässt. Mit einer Glasröhre kann man leicht die zu Boden gefallenen elastischen Fasern herausnehmen. Besonders bei bestehender Lungengangrän sind meistens zahlreiche Fettsäurenadeln, gelegentlich auch

Leucin und Tyrosin vorhanden. Lange Fettkrystalle könnten mit elastischen Fasern verwechselt werden, sie schmelzen aber bei Erwärmung zu Fetttröpfchen zusammen.

Von Parasiten trifft man selten aus der Lunge oder aus der Leber stammende geschrumpfte Echinokokkusblasen; bei Gangrän trifft man manchmal verschiedene Schimmelpilze, *Sarcina*, sonst grade hier eine grosse Menge von Fäulnisspilzen, welche oft mit Fettkrystallen zu kleinen weisslichen oder grünlichen Bröckchen vereinigt sind. Die Untersuchung der Koch'schen Tuberkelbacillen geschieht in früher geschilderter Weise an Deckglastrockenpräparaten, desgleichen die Untersuchung auf die elliptischen Pneumoniekokken, die Keuchhustenzpilze und sonstige schon entdeckte oder noch zu entdeckende pathogene Organismen. Aehnlich wie die elastischen Fasern kann man auch die Mikroorganismen durch Sedimentation gewinnen, wenn man Sputum mit stark verdünnter Natronlauge bis zur völligen Verflüssigung kocht oder dasselbe mit etwa der dreifachen Menge einer Borax-Borsäurelösung (je 24,0 g in 200,0 ccm warmem Wasser) tüchtig durchschüttelt und dann 1—2 Tage im Spitzglase stehen lässt oder centrifugirt. Um Schnitte von den fester geballten Theilen machen zu können, fixirt man in Sublimat und bettet in Paraffin ein.

5. Untersuchung der Mundspeicheldrüsen.

Das Innere der Unterkiefer- und Unterzungendrüsen wird durch einen Längsschnitt der Untersuchung zugänglich gemacht. Diese Drüsen zeigen selten wichtige pathologische Veränderungen. Abgesehen von den echten Geschwülsten und den infectiösen Granulationsgeschwülsten (*Gummata*), welche zuweilen hier entstehen, ist die einzige verhältnissmässig häufiger beobachtete Veränderung die interstitielle eiterige Entzündung (*Adenitis apostematosa*), wie sie als sog. metastatische bei acuten Infectionskrankheiten, z. B. Typhus, Sepsis etc. vorkommt. Sie ist einseitig oder doppelseitig und stimmt ganz mit der entsprechenden Erkrankung der Ohrspeicheldrüse (S. 138) überein. In besonders heftigen Fällen von phlegmonöser Angina oder Diphtheria faucium kann durch Fortleitung eine ähnliche Erkrankung der Unterkieferdrüsen entstehen, deren eiterige oder selbst gangränöse Entzündung die Grundlage der sog. Angina Ludwigi bildet. — Von den Erweiterungen der Ausführungsgänge war schon früher die Rede. Als ihre Ursache werden zuweilen Concremente (Speichelsteine, S. 139) gefunden, ausserdem kann sie die Folge eines durch chronisch entzündliche Vorgänge (*Induration*) bewirkten Verschlusses eines grösseren Ausführungsganges sein. Erweiterte kleinere Gänge können zu grösseren Hohlräumen zusammenfliessen.

6. Untersuchung der Schilddrüse.

Die Schilddrüse besteht aus zwei seitlichen Lappen, welche durch ein an Grösse sehr wechselndes Zwischenstück (*Isthmus*) verbunden werden, welches vor der Luftröhre liegt und von welchem häufig ein

sich zuspitzender, an Grösse wechselnder Lappen nach oben geht (Proc. pyramidalis). Die Höhe der Seitenlappen beträgt 5—7 cm, ihre Breite 3—4, ihre Dicke 1,5—2,5 cm. Das Gesamtgewicht schwankt zwischen 30 und 60 g.

In jeden Lappen der Schilddrüse macht man einen längsgerichteten Eröffnungsschnitt. Ihre wichtigsten und häufigsten Erkrankungen sind die Vergrösserungen, die unter dem gemeinsamen Namen der Strumen (Kröpfe) begriffen werden und bald nur einen, bald beide Lappen (Fig. 145), häufig auch den Processus pyramidalis und selbst

Fig. 145.

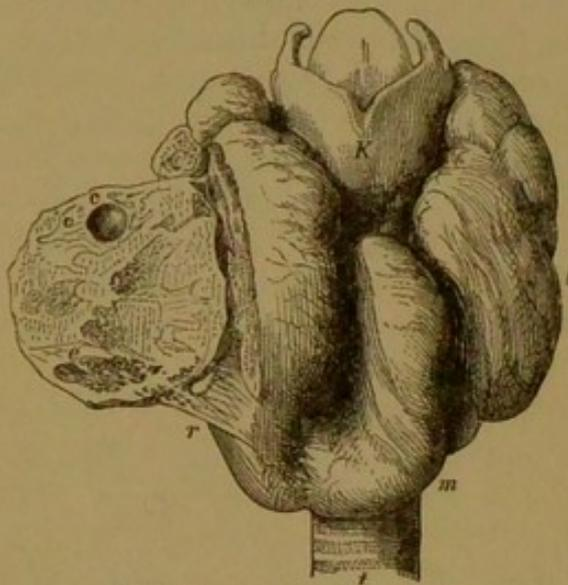

Schilddrüsenkropf. $\frac{1}{2}$ nat. Gr.

k Kehlkopf. l linker, m mittlerer, r rechter Lappen der Schilddrüse; letzterer durchschnitten und die äussere Hälfte umgeklappt, so dass man die Durchschnittsfläche sieht, auf der bei c eine kleine Cyste angeschnitten ist; sonst sieht man streifige, grösstentheils verkalkte Partien, die unregelmässige Massen von mehr oder weniger colloidem Drüsengewebe umgeben, e erweichte Colloidmasse. t Trachea.

Fig. 146.

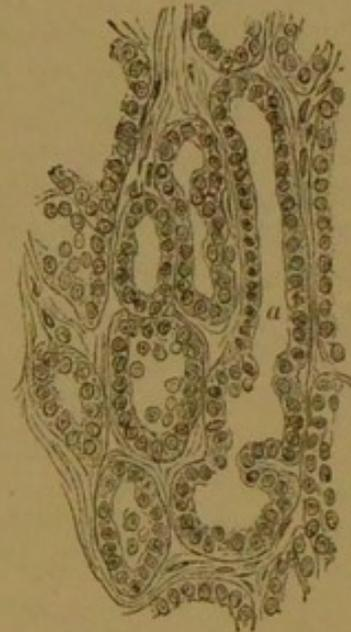

Struma parenchymatosa.
Mittl. Vergr.

Drüsige Bildungen von verschiedener Gestalt. Bei a ein längerer Schlauch, der an seinem unteren Ende varicös gestaltet ist.

manchmal diesen allein betreffen. Man hat von einer Struma hyperaemica, vasculosa, inflammatoria, sarcomatosa und carcinomatosa (diese beiden als maligne zusammengefasst) u. s. w. gesprochen, doch ist es besser, diesen Namen nur für eine besondere Form von Schilddrüsenvergrösserung zu gebrauchen, welche durch eine Neubildung von Drüsengewebe ausgezeichnet ist.

Diese eigentlichen Strumen treten in verschiedenen Formen auf, welche in der mannigfachsten Weise sich combiniren können. Die Struma parenchymatosa, s. hyperplastica, zeichnet sich makroskopisch durch die gleichmässig bräunlichrothe Farbe und etwas körnig erscheinende Schnittfläche aus, mikroskopisch durch die Neubildung von rundlichen oder länglichen Drüsen (Fig. 146). Man hat solche mit rundlichen, in typischer Weise vascularisirten Drüsenbildungen als hyperplastische, solche mit langen verzweigten Schläuchen als adenomatöse

Strumen bezeichnen wollen, doch ist eine durchgreifende Scheidung dieser beiden Formen nicht möglich und auch auf die erste, da eine völlige Uebereinstimmung mit dem normalen Schilddrüsengewebe nicht vorhanden ist, die Bezeichnung Adenom anwendbar. Häufig und überhaupt am häufigsten ist die Struma gelatinosa oder colloides (Fig. 147), welche dadurch entsteht, dass die Drüsenbläschen, und

Fig. 147.



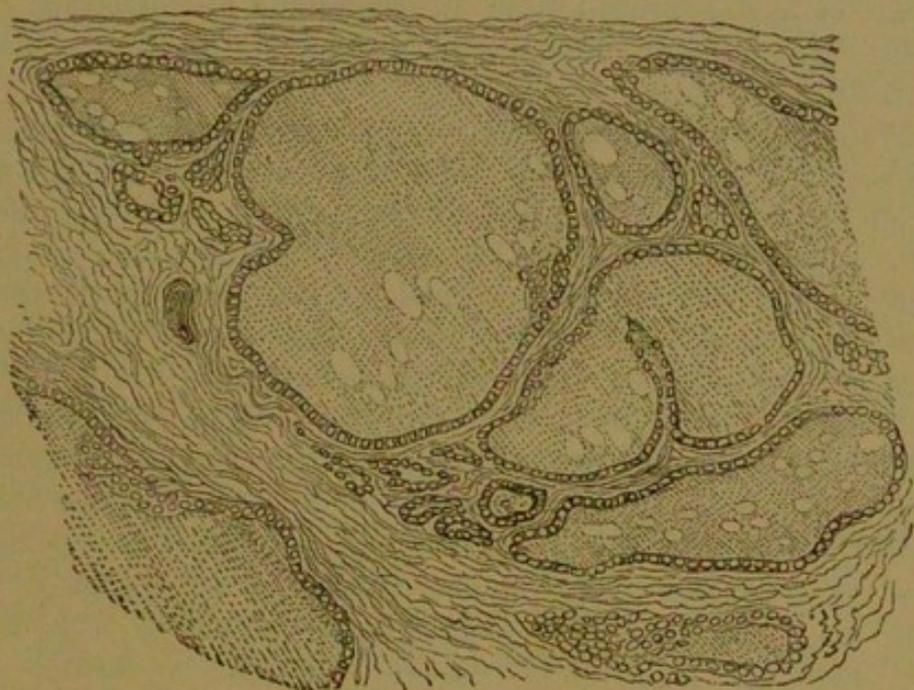

Gallertkropf. Mittl. Vergr.

Die Drüsenbläschen zu grösseren und kleineren mit Gallertmasse gefüllten Cysten umgewandelt. An den beiden grössten ist noch deutlich ihre Entstehung aus dem Zusammenfluss kleinerer zu erkennen.

zwar in der Regel neugebildete, durch eine durchscheinende, meist etwas gelbliche oder bräunliche Masse ausgedehnt werden. Man sieht deshalb in geringeren Graden an der Schnittfläche stecknadelkopf- bis hirsekorn-grosse Colloidklümpchen vorspringen, während in höheren Graden kirschkern-grosse und grössere Colloidklumpen gefunden werden. Die Degeneration betrifft ebenso wie die Adenombildung bald die gesamte Drüse, bald einzelne Theile derselben (Struma nodosa), welche dann oft durch eine Bindegewebskapsel von der Umgebung scharf abgetrennt sind.

In engem Anschluss an diese Form steht eine andere, welche mit Bildung von Cysten verbunden ist (daher Str. cystica), die ebenfalls aus den neugebildeten Drüsenbläschen dadurch entstehen, dass eine weiche oder selbst ganz flüssige Masse dieselben ausfüllt. Diese Flüssigkeit hat häufig eine braunrothe Farbe in Folge von Hämorrhagien (Str. haemorrhagica). Durch Zusammenfliessen können sehr grosse Cysten entstehen. Von der Wand können papilläre Wucherungen in die Cysten hineinwachsen (papilläres Cystadenom). Es gibt Uebergänge der adenomatösen Struma in Carcinom, wobei nur an einer kleinen Stelle der maligne Charakter hervortreten braucht. Grade

solche Geschwülste sind wohl geeignet zu Metastasenbildung, doch gibt es unzweifelhaft Kropfmetastasen, bei welchen die secundäre wie die primäre Neubildung lediglich das Bild des gewöhnlichen Kropfes zeigt. Jeder primäre Krebs scheint aus einer Struma hervorzugehen.

Die mikroskopische Untersuchung aller dieser Kropfformen wird nach den allgemeinen Regeln vorgenommen. Für den Gallertkropf ist es sehr empfehlenswerth, kleine Stücke zu kochen und Schnitte dann mit Pikrolithioncarmin zu färben. Die durch das Kochen fest gewordene Gallertmasse nimmt eine citronengelbe Färbung an, die Kerne der die Cystchen auskleidenden, sehr kleinen platten Epithelzellen färben sich schön roth.

Wenn auch das interstitielle Gewebe stärker wuchert und faseriges Bindegewebe liefert, so spricht man von Struma fibrosa (Faserkropf), von Struma petrosa, ossea, wenn Verkalkung oder, was sehr selten ist, Verknöcherung des Bindegewebes eintritt. Unter zunehmender Bildung des fibrösen, eventuell verkalkten Gewebes geht das eigentliche Parenchym zu Grunde und es bleibt nur eine derbe faserige graue oder gar eine weissliche knochenartige Masse übrig.

Durch eine starke Gefässentwicklung und -Erweiterung zeichnet sich die Struma vasculosa aus, doch hat man diesen Ausdruck auch für die nur durch Gefässveränderungen bedingten Vergrösserungen gebraucht, von denen man noch die auf Erweiterung der arteriellen Gefässe beruhende Struma aneurysmatica und die durch Erweiterung der Venen bedingte Struma varicosa unterschied, welche letztere Form sehr häufig sich zu anderen hinzugesellt. Einigemal sind umschriebene cavernöse Angiome beobachtet worden. Durch eine amyloide Degeneration der Gefässe entsteht die sog. Struma amyloides, die ebenfalls in Form eingekapselter Knoten vorkommen kann.

Zuweilen findet man kleinere (bis kirschengrosse) Geschwülstchen von derselben Zusammensetzung wie die eigentlichen Strumen, sog. Nebenstrumen, welche aus angeborenen versprengten Partikeln der Drüsensubstanz (accessorischen Drüsen) sich entwickeln. Nachdem Kropfmetastasen bekannt geworden sind, wird man dabei die Möglichkeit im Auge behalten müssen, dass es sich um Metastasen in Lymphknoten handeln könnte.

Von anderen Geschwülsten sind noch als relativ häufigere Sarcome zu nennen, welche in verschiedenen Unterarten vorkommen. Mehrmals habe ich ein Einwachsen derselben in die Venen, bis in die Jugularis mit folgenden Geschwulstembolien in der Lunge beobachtet.

Wie in den meisten Drüsen kommen auch in der Schilddrüse gelegentlich Tuberkel vor, sehr selten Gummata, selten auch ähnliche eiterige interstitielle Entzündungen (Thyreoiditis), wie sie vorher von den Speicheldrüsen beschrieben wurden. Wenn diese in einer strumösen Drüse Platz greifen, nennt man die Affection wohl auch Strumitis. Als grösserer Parasit kommt der Echinokokkus vor.

7. Untersuchung der Lymphknoten des Halses.

Die pathologischen Veränderungen der Halslymphknoten stimmen im wesentlichen mit denjenigen der bronchialen und mediastinalen überein und bedürfen deshalb keiner besonderen eingehenden Auseinandersetzung. Die Knoten sind Lieblingssitze sowohl secundärer wie anscheinend primärer scrofulös-tuberculöser Erkrankungen sowie der Lymphome, der gutartigen wie der bösartigen. Es sind grade die Halslymphdrüsen, an welchen am häufigsten die lymphomatöse Form der Tuberkulose beobachtet wird (vergl. Lymphdrüsen der Extremitäten).

Die oberen Halsknoten nehmen häufig an den Entzündungen der Mundhöhle, des Gaumens und Rachens, besonders bei der Diphtherie Theil, wobei sie bald einfache Schwellung, bald Eiterung, bald Necrose zeigen. Sie eignen sich besonders dazu, um bei diesen Affectionen die Anwesenheit von Bacterien zu untersuchen, da man leicht aus ihrem Saft Deckglastrockenpräparate herstellen kann. Die submaxillaren Lymphknoten sind häufig krebsig (von Lippencanceroiden aus), die linken supraclavicularen werden zuweilen bei Carcinoma ventriculi krebsig gefunden.

11. Untersuchung der tiefen Halsmuskulatur und der Halswirbelsäule.

Es erübrigt nun noch der tiefen Halsmuskulatur sowie der Halswirbelsäule einen Blick zu gönnen. Die wichtigsten der hier vorkommenden Veränderungen sind die durch Caries der Wirbelsäule erzeugten. Ein geringer Grad von cariöser Zerstörung wird sich oft kaum erkennen lassen, höhere Grade führen zu sog. Retropharyngealabscessen, die sich verschieden weit an der vorderen Fläche der Wirbelsäule nach unten und in die Muskulatur hinein erstrecken können. Durch die tuberculöse Caries der Halswirbelsäule kann eine Meningitis tuberculosa nicht nur spinalis, sondern auch cerebralis erzeugt werden.

12. Die Lungenprobe bei neugeborenen Kindern.

Da es nicht bloss in gerichtlichen Fällen von Interesse sein kann, zu untersuchen, ob ein neugeborenes Kind in oder nach der Geburt geathmet habe, so werden hier noch nach dem Regulativ (§ 24) die Veränderungen erwähnt, welche der oben auseinandergesetzte regelmässige Gang der Obduction durch die sog. Athemprobe oder Lungenprobe erleidet.

Zuerst muss mit der Untersuchung der Brust- und Bauchhöhle (nicht mit der des Kopfes) begonnen werden. Nach Betrachtung der Bauchhöhle (besonders Stand des Zwerchfells) wird (also noch vor Oeffnung der Brusthöhle) die Luftröhre oberhalb des Brustbeins einfach unterbunden. Darauf wird in der gewöhnlichen Weise das Brustbein mit den Rippenknorpeln entfernt und die Betrachtung der Brustorgane

sowie die Untersuchung des Herzens in situ (einschliesslich derjenigen des Inhalts der Herzhöhlen) vorgenommen. Nun wird der Kehlkopf und der Theil der Luftröhre oberhalb der Unterbindung durch einen Längsschnitt eröffnet und sein etwaiger Inhalt sowie die Beschaffenheit seiner Wandungen festgestellt. „Oberhalb der Ligatur ist dann die Luftröhre zu durchschneiden und in Verbindung mit den gesammten Brustorganen herauszunehmen. Nach Beseitigung der Thymusdrüse und des Herzens“ (deren innere Untersuchung jetzt vorgenommen wird) „ist die Lunge in einem geräumigen mit reinem kaltem Wasser gefüllten Gefässe auf ihre Schwimmfähigkeit zu prüfen. Der untere Theil der Luftröhre und ihre Verzweigungen sind zu öffnen und namentlich in Bezug auf ihren Inhalt zu untersuchen. In beide Lungen sind Einschnitte zu machen, wobei auf etwa wahrzunehmendes knisterndes Geräusch, sowie auf Menge und Beschaffenheit des bei gelindem Druck auf diese Schnittflächen hervorquellenden Blutes zu achten ist. Die Lungen sind auch unterhalb des Wasserspiegels einzuschneiden, um zu beobachten, ob Luftbläschen aus den Schnittflächen emporsteigen. Beide Lungen sind zunächst in ihre einzelnen Lappen, sodann noch in einzelne Stückchen zu zerschneiden und alle insgesamt auf ihre Schwimmfähigkeit zu prüfen; der Schlund ist zu öffnen und sein Inhalt festzustellen. Endlich ist, falls sich der Verdacht ergibt, dass die Lunge wegen Anfüllung ihrer Räume mit krankhaften (Hepatisation) oder fremden (Kindsschleim, Kindspech) Stoffen Luft aufzunehmen nicht im Stande war, eine mikroskopische Untersuchung derselben vorzunehmen.“

Die Anleitung ist noch dahin zu vervollständigen, dass man vor der Section der Lungen eine genaue Besichtigung ihrer Oberfläche, insbesondere der Ränder vorzunehmen hat, wobei besonders auf die durch Luftgehalt auch nur weniger Alveolen bewirkte hellziegelrothe Färbung zu achten ist. Beim Zerschneiden der Lunge in einzelne Stückchen sind bei vorherrschender Atelectase gerade solche helleren Abschnitte abzutrennen und auf ihre Schwimmfähigkeit zu prüfen. Uebrigens darf nicht jede hellere Fleckung auf Luftgehalt bezogen werden, da auch z. B. durch einathmetes Fruchtwasser eine solche bedingt werden kann.

b. Section der Bauchhöhle.

Die eigentliche Section der Organe der Bauchhöhle (die Betrachtung derselben s. S. 186) wird entsprechend dem früher aufgestellten Grundsatz, dass kein Theil entfernt werden soll, durch dessen Herausnahme die spätere Untersuchung anderer Theile beeinträchtigt wird, in den gewöhnlichen Fällen in folgender Reihenfolge vorgenommen:

Nachdem 1) das Bauchfell der vorderen Bauchwand untersucht worden ist, wird untersucht resp. herausgeschnitten, 2) Netz, 3) Milz, 4) linke, dann rechte Nebenniere und Niere, 5) Harnblase, 6) Geschlechtstheile (beim Mann Vorsteherdrüse und Samenbläschen, Hoden, Ruthe mit Harnröhre; beim Weibe Scheide, Gebärmutter, Mutterbänder, Eileiter, Eierstöcke), 7) Mastdarm, 8) Zwölffingerdarm und Magen, 9) Ligamentum hepatoduodenale (Gallengang, Pfortader), 10) Gallenblase und Leber, 11) Bauchspeicheldrüse, 12) Gekröse, 13) Dünndarm und Dickdarm, 14) die grossen Blutgefässe vor der Wirbelsäule mit den retroperitonealen Lymphknoten.

Es ist selbstverständlich, dass nach Lage des besonderen Falles Abweichungen von dieser Reihenfolge vorgenommen werden können, ja oft vorgenommen werden müssen; man wird dann aber eben immer überlegen müssen, auf welche Weise die wichtigsten Veränderungen am besten untersucht werden können und gegebenen Falles von zwei Uebeln das kleinere wählen. Besonders in vielen Fällen von chronisch-adhäsiver Peritonitis, von krebziger Verwachsung der Därme etc. wird es vortheilhaft sein, den gesammten Inhalt der Bauchhöhle auf einmal zu entfernen, weil man dann auch von hinten her seine Untersuchungen anstellen kann. Am häufigsten wird man noch in die Lage kommen, den Darm, besonders wenn er durch Gase oder flüssigen Inhalt stark ausgedehnt ist, sogleich bei Beginn der Section der Bauchhöhle von seinem Mesenterium loszutrennen, wenn man ihn auch nicht sofort

eröffnet, denn derselbe ist oft für die genaue Untersuchung der äusseren Verhältnisse der Beckenorgane, der Nieren, Ureteren, retroperitonealen Lymphknoten etc. im höchsten Maasse störend. Für die Gerichtsärzte ist eine Abweichung von dem gewöhnlichen Gang der Section vorgeschrieben, wenn es sich um einen Fall von Vergiftung handelt, wobei die Untersuchung, wie später noch genauer angegeben werden wird, mit dem Magen zu beginnen hat, aber auch Nichtgerichtsärzte werden insbesondere bei Perforationen des Magens oder Darmes sich mit dem perforirten Organ am besten zuerst beschäftigen.

1. Untersuchung des Bauchfells der vorderen Bauchwand.

Das Bauchfell der vorderen Bauchwand zeigt häufig Veränderungen entzündlicher Natur. Dieselben sind bald acute, die an der starken Röthung, welche häufig einen hämorrhagischen Charakter hat, sowie an den mehr oder weniger reichlichen Auflagerungen von fibrinöser eiterigen Massen erkannt werden (*Peritonitis fibrino-purulenta*); bald sind es chronische, welche entweder bloss mit Verdickung der Membran einhergehen oder häufiger mit Verwachsungen zwischen dem parietalen und dem visceralen Peritoneum (*Peritonitis chronica adhaesiva*) verbunden sind. Diese Verwachsungen (und die Entzündung überhaupt) können allgemeine oder umschriebene sein. Sehr häufig zeigt das Bauchfell sowohl, wie die Verwachsungen eine fleckige schwärzliche Färbung, welche auch bei der nicht adhäsiven Entzündung vorkommt und von umgewandeltem Blutroth herrührt.

Eine besondere Form von chronischer Entzündung, welche ganz mit der als *Pachymeningitis chron. int. haemorrhagica* beschriebenen übereinstimmt und also als *Peritonitis chron. haemorrhagica* bezeichnet werden kann, kommt nur selten an der vorderen Bauchwand vor, wo sie aber auch grosse Blutungen in die neugebildeten Pseudomembranen (*Haematoma peritonei*) zur Folge haben kann.

Wenn neben einer partiellen adhäsiven Peritonitis eine durch die Verwachsungen umgrenzte eiterige oder gar jauchige Entzündung besteht, kann das Peritoneum verschwären (*Peritonitis ulcerosa*) und die Entzündung sich in dem subperitonealen Gewebe weithin erstrecken. Am häufigsten gehen solche Perforationen zwar in der Nähe des Beckens vor sich, doch finden sie sich auch höher oben, z. B. von der Gallenblase oder dem Darne ausgehend.

Sehr häufig ist die Tuberkulose des Bauchfells, die bald eine reine sog. disseminirte Miliartuberkulose, häufiger mit Entzündung verbunden ist (*Peritonitis tuberculosa*), entweder mit frischer, welche dann meistens eine hämorrhagische ist und bei welcher die Tuberkel in einer Granulationsneubildung unter dem fibrinösen Exsudat auftreten (Fig. 148), oder mit chronischer, adhäsiver, wobei dann die Tuberkel auch in grosser Menge in den Adhäsionen sitzen. Häufig sind dieselben, besonders bei der chronischen Form, wo sie auch eine beträchtlichere Grösse (in der Regel bis erbsengross) erreichen, von einem schwärzlichen Hofe umgeben, welcher aus Schwefeleisen besteht, das sich unter der Einwirkung der schwefelhaltigen Darmgase aus Haemosiderin gebildet hat.

Aehnlich wie die Tuberkel, treten auch gelegentlich andere Neubildungen, besonders Carcinome auf, also bald als disseminirte Carcinose, bald als carcinomatöse Entzündung. Adenomatöse, zum Theil einfach cystische oder papilläre Knötchen können als Metastasen von Ovarialkystomen vorkommen. Der Anschein einer diffusen Myxom-

Fig. 148.



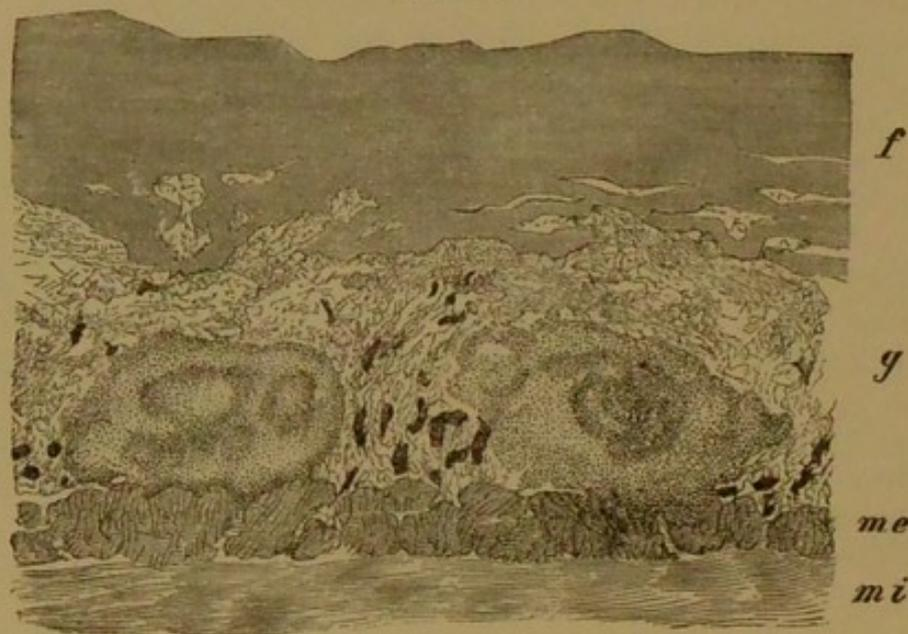

Peritonitis tuberculosa fibrinosa. Schw. Vergr.

Aeusserer Abschnitt der Darmwand: *mi* Muscularis interna. *me* Musc. ext. *g* gefässhaltiges Granulationsgewebe mit 2 Tuberkelconglomeraten, von welchen das rechts gelegene etwas in die Muscularis eindringt. *f* fibrinöses Exsudat, in welches die Granulationsmasse eingedrungen ist.

bildung kann dadurch entstehen, dass gallertiger Inhalt einer geplatzten Eierstockcyste sich über das Bauchfell verbreitet und durch einwachsendes Granulationsgewebe festgehalten wird. Primäre diffuse Geschwulstbildung (Coelomepithelkrebs?) kommt am Bauchfell wie am Brustfell (S. 292) vor. Von dem subperitonealen Gewebe gehen zuweilen Geschwülste aus (Lipome, Sarcome), welche sich in die Bauchhöhle vorwölben und selbst beträchtliche Grösse erreichen können. Während des Lebens können diese leicht mit Ovarialgeschwülsten verwechselt werden.

2. Untersuchung des Netzes.

Lage und Farbe (Blutgehalt) des Netzes sind schon bei der Besichtigung der Bauchhöhle berücksichtigt worden, es sind also jetzt nur noch die besonderen Veränderungen nachzusehen, zu welchem Zwecke man dasselbe vom Colon transversum abtrennt, wobei man am besten das Lig. gastro-colicum gleich mitnimmt. Das Netz, welches normaler Weise eine reichliche Menge Fett enthält, das in Form kleinerer und grösserer Träubchen längs der kleineren und grösseren

Blutgefässe angeordnet ist, nimmt an allen atrophischen Zuständen des Gesamtkörpers Theil und zwar vorzugsweise durch Atrophie des Fettgewebes, welches fast gänzlich verschwinden kann. Es gibt aber auch eine Atrophie der Bindegewebsbalken selbst, wobei sie sich oft so verdünnen, dass kleinere oder grössere abnorme Lücken im Netz entstehen. Eine Verdickung der Bindegewebsbalken wird durch chronisch entzündliche Processe (*Omentitis chronica fibrosa*) hervorgerufen, welche oft nur partiell sind und dann zu narbenartig schrumpfenden umschriebenen weisslichen Verdickungen (*Oment. fibr. retrahens*) oder zu strangförmigen Verwachsungen (*Oment. adhaesiva*) einzelner Theile des Netzes untereinander oder mit benachbarten Theilen führen können. Durch diese Stränge werden Ringe gebildet, in welche Darmschlingen hineingerathen und eingeklemmt werden können. Sind die chronisch entzündlichen Processe über grössere Strecken verbreitet, so zieht sich, wenn keine Verbindungen mit anderen Theilen entstanden sind, das gesammte Netz oft zu einem dicken, derben, grauweissen, fibrösen, vor dem Colon gelegenen Strange zusammen. Bei der eiterigen Entzündung erscheint das Netz lebhaft geröthet, undurchsichtig, mit eiterig fibrinösen Massen bedeckt. Es nimmt ferner an den tuberkulösen und carcinomatösen Entzündungen des Bauchfells in hervorragender Weise Antheil und ist grade in diesen Fällen oft in einen dicken brettartigen Strang (durch Schrumpfung) verwandelt. Auf Durchschnitten lässt sich dann oft erkennen, dass die grösste Menge der Tuberkel oder Carcinomknötchen auf der Oberfläche sitzt, während in der Mitte das gelbe Fett zu Tage kommt. Uebrigens kommen sowohl die Tuberkel wie Carcinome, Melanosarcome und andere Geschwulstarten auch ohne Entzündung im Netz vor und besonders für die Tuberkel ist bei allgemeiner Miliartuberkulose das Netz ein Lieblingssitz. Es ist jedoch nicht immer leicht, die Tuberkelknötchen von feinsten Fettträubchen zu unterscheiden, zumal wenn diese atrophisch sind und dadurch ihre gelbe Farbe in eine mehr graue übergegangen ist. Bei der Differentialdiagnose kann schon etwas der Sitz der Gebilde leiten, da, wie schon oben gesagt wurde, die Fettträubchen stets zu den Seiten der Gefässe sitzen, während die Tuberkel ganz unabhängig von diesen mitten in dem bindegewebigen Maschenwerk sitzen können. Ferner sind die Tuberkel stets rund und meist deutlich kugelig, während die Fettträubchen länglich und platt zu sein pflegen; endlich sind die kleinsten Tuberkel, obgleich auch sie durchscheinend sind, doch niemals so durchsichtig, wie die Fettträubchen. Sobald die Tuberkel miliar geworden sind, kann ein Irrthum nicht mehr stattfinden.

Gelegentlich werden am Omentum kleine Lipome gefunden und eine oder selbst mehrere Echinokokkusblasen.

Das Netz ist ganz vorzüglich zur schnellen (frischen) mikroskopischen Untersuchung der an ihm vorkommenden pathologischen Veränderungen geeignet, da es genügt, ein kleines, möglichst fettloses Stückchen desselben in Wasser oder nach vorheriger Färbung mit Haematoxylin, Alauncarmin etc. in Glycerin auszubreiten, um die

schönsten Präparate zu erhalten. So kann man sich z. B. hier sehr schnell und gut von dem Vorhandensein (auch in den Gefässen) gelbbrauner rhombischer und nadelförmiger Krystalle bei macerirten Früchten (Kirrhone), sowie bei icterischen Neugeborenen überzeugen;

Fig. 149.



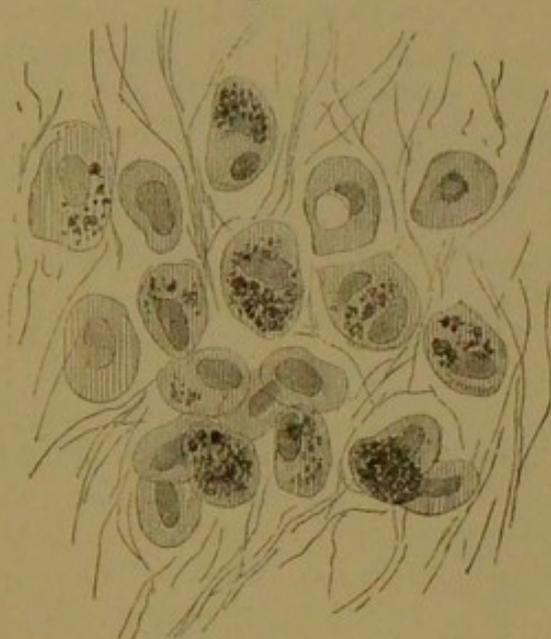

Kleinstes Melanosarcomknötchen aus dem Netz bei multipler Melanosarcomatose. St. Vergr.

Nur ein Theil der Zellen enthält Pigment; kein Gefäss im Knötchen oder in nächster Nähe desselben.

so kann man bei acuten Entzündungen eine Anhäufung von sehr lebhaft sich färbenden Granulationszellen, besonders in den grösseren Balken um die Gefässe, vor allem um die Venen herum sehr leicht constatiren. In gleicher Weise erhält man die schönsten Präparate von kleinen Tuberkeln, Carcinomen oder sonstigen Geschwulstknötchen bei der disseminirten Form der betreffenden Erkrankung (Fig. 149).

Die Erkennung der Geschwülste wird nach früheren Angaben leicht sein; nur in Bezug auf die Tuberkel sei erwähnt, dass Riesenzellen innerhalb derselben bald fehlen, bald vorhanden sind und dass in der Regel nicht ein so deutliches Netzwerk wie an anderen Orten gefunden wird, sondern dass besonders bei den kleinsten Knötchen die durch die ziemlich grossen

Zellen auseinandergedrängten Fasern des Netzgewebes die Grundlage des Tuberkels bilden. Wenn bei der makroskopischen Betrachtung darauf hingewiesen wurde, dass die Tuberkel abseits von den Gefässen sitzen können, so soll damit doch nicht gesagt sein, dass sie nicht auch neben Gefässen sich bilden können, da man grade bei der mikro-

Fig. 150.



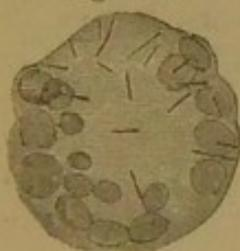

Riesenzelle mit Bacillen aus einem tuberculösen Omentum, welches 3 Stunden post mortem in Alkohol gelegt worden war. Homogene Immersion.

skopischen Untersuchung sich sehr leicht überzeugen kann, dass die Fettzellen unter Verlust ihres Fettes in Wucherung gerathen und dass an Stelle vieler Fetttrübchen Tuberkel entstanden sind. Grade die kleinen Netztuberkel sind besonders geeignet, um die Frage des Vorkommens von Bacillen in jungen Tuberkeln und an Orten, welche gar keine Verbindung mit der äusseren Luft haben, zu untersuchen. Es gehört Uebung, Geduld und ein guter Apparat dazu, um die oft sehr spärlichen, ja vielleicht nur in einem einzigen Exemplar vorhandenen Bacillen zu finden, aber sie sind zu finden und besonders in Riesenzellen zuweilen sogar in grösserer Anzahl (Fig. 150).

Noch eine andere, für die allgemeine pathologische Histologie sehr wichtige Beobachtung kann man leicht bei Tuberkel-

bildung in dem Netz, aber auch bei rein entzündlichen Affectionen machen, nämlich dass die Endothel- bzw. Epithelzellen, welche bekanntlich alle Bälkchen des Netzes umkleiden, dicker werden und körniges Protoplasma erhalten, dass ihre Kerne sich vermehren, so dass schliesslich grosse vielkernige Riesenzellen aus ihnen hervorgehen (Fig. 151), Ob diese sich zu Tuberkeln weiter entwickeln können, scheint mir zweifelhaft und kann jedenfalls nicht so ohne weiteres erkannt werden. Bei entzündlichen Processen habe ich eine Entwicklung von Eiterkörperchen aus den gewucherten Epithelzellen nicht finden können, vielmehr scheinen mir die stets auftretenden zahlreichen Fetttröpfchen darauf hinzudeuten, dass sie durch fettige Degeneration zu Grunde gehen.

Fig. 151.



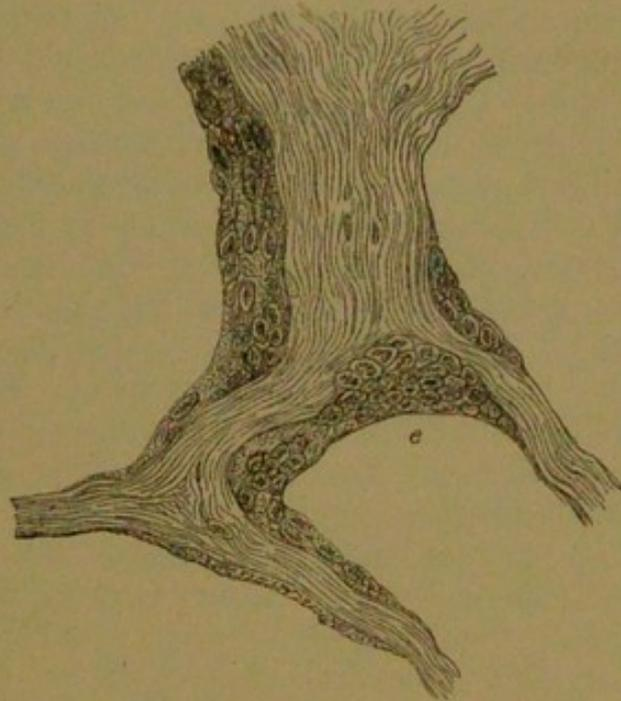

Acute Peritonitis. Umwandlung der Epithelien in grosse vielkernige Protoplasmahaufen. Bei e ragt die Zelle auf die Fläche des Bälkchens herüber.
St. Vergr. Frisches Präp.

3. Untersuchung der Milz.

Nach der Untersuchung des Netzes schreitet man zur Herausnahme der Milz, zu deren Aufsuchung man mit der linken Hand dem Magen folgt, hinter dessen Fundus sie liegt, durch leicht trennbares Gewebe mit demselben verbunden. Man fasst sie in die volle Hand und zieht sie nach vorn, um die Gefässe an dem Hilus zu durchschneiden, wobei man auf deren Blutgehalt und sonstige Beschaffenheit (Verkalkung, aneurysmatische Erweiterung etc.) zu achten hat. Ist, was häufig genug vorkommt, die Milz durch feste Verwachsungen mit dem Zwerchfell verbunden, so muss man diese sehr vorsichtig zu lösen suchen, da sonst leicht die Kapsel der Milz sich ablöst und zurückbleibt. In dem Lig. gastrolienale finden sich nicht selten eine oder mehrere rundliche erbsen- bis kirschgrosse Nebenmilzen (*Lienes succenturiati, accessorii*), welche meistens dieselben pathologischen Veränderungen wie die Hauptmilz zeigen.

a. Aeussere Untersuchung.

1. Allgemeine Verhältnisse.

a) Die Lage der Milz kann natürlich secundär durch Geschwülste etc. verändert werden, aber es kommt auch (sehr selten) eine primäre Lageveränderung vor (Wandermilz), wobei die Milz nach unten zu herabgerückt ist. Ihre Gefässe zeigen in diesen Fällen normalen Ursprung resp. Einmündung, sind aber ebenso wie die Milzbänder sehr

stark verlängert, zuweilen um ihre Axe gedreht, obliterirt etc. Von dem möglichen Eintritte der Milz in die linke Pleurahöhle bei *Hernia diaphragmatica* ist schon früher die Rede gewesen.

b) Die Grössenverhältnisse der Milz sind oft von höchster Wichtigkeit und grösstem Interesse und sollten deshalb stets genau bestimmt werden, bei der wechselnden Gestalt gibt aber die Bestimmung des Volumens sicherere Anhaltspunkte als das Ausmaass der Durchmesser. Das Volumen beträgt bei normalen erwachsenen Menschen im Mittel 221,5 cm; die Länge 12—14 cm, die Breite 8—9 cm, die Dicke 3—4 cm.

Die Milz kann in abnormer Weise verkleinert oder vergrössert sein; ersteres ist relativ seltener als letzteres. Da die Verkleinerung in der Regel auf einer Atrophie der Pulpa beruht, so ist die verkleinerte Milz zugleich derb, zäh, sehr häufig auch mit verdickter Kapsel versehen. Man findet sie bei alten Leuten und bei solchen Individuen, welche unter allgemeiner Atrophie zu Grunde gegangen sind. Die Vergrösserungen können das normale Maass um das doppelte, das drei- bis vierfache und noch mehr überschreiten. Sie finden sich zunächst im Gegensatze z. B. von Phosphorvergiftung, wobei nie Milzschwellung vorkommt, bei allen acuten Infectionskrankheiten (*Ileotyphus*, *exanthemat. T.*, *Recurrens*, *Pyämie* etc.) als frische weiche Schwellungen mit dünner gespannter Kapsel; ferner als chronischer und festerer Tumor (*Fieberkuchen*) bei *Intermittens*, ebenso bei *Leukämie* und *malignem Lymphom*; nicht unbeträchtliche Vergrösserungen verbunden mit teigiger Consistenz bedingt die *Amyloid-entartung*, geringere, in der Regel derbe Anschwellung die Stauung des Blutes bei *Leber-*, *Lungen-* und *Herzkrankheiten*. Als seltenere Ursache für Vergrösserung der Milz sind *Geschwülste* und *Echinokokken* zu nennen.

c) Das Gewicht der normalen Milz schwankt zwischen 150 und 250 g.

d) Die Gestalt der Milz zeigt zahlreiche, aber im ganzen doch nur unwichtige Abweichungen. Als angeborene Unregelmässigkeit kommen zahlreichere und tiefere Einschnitte an dem vorderen schon normal gekerbten Rande vor. Am häufigsten wird die Gestalt verändert durch *Herderkrankungen* (*Infarcte*, *Geschwülste*, *Echinokokken*), welche meist *Hervorragungen* an der Oberfläche bedingen; andererseits entstehen zuweilen *Einziehungen*, ja vollständige *Abschnürungen* einzelner Theile (*Lappung*) infolge von *Narben*, die selbst wieder verschiedene Ursachen (*verheilte Infarcte*, *Syphilis*, *Verletzungen*) haben können.

e) Die Farbe der Oberfläche ist zum grössten Theile abhängig von der Dicke der Kapsel; je dicker diese, desto weniger schimmert das Milzgewebe durch, desto weisser oder grauer die Färbung. Bei dünner Kapsel lässt die Farbe des durchscheinenden Gewebes einen Schluss auf seinen Blutgehalt zu. Wichtiger als die Färbung der Oberfläche im ganzen sind besondere Färbungen einzelner Herde, die über die Natur derselben oft schon Aufschluss geben können. Die

embolischen Infarcte z. B. erscheinen in der Regel gelblich mit rothem Hofe, manchmal aber ist die gelbe Farbe durch eine dunkelrothe mehr oder weniger vollständig verdeckt, nämlich dann, wenn auch an der Kapsel noch eine hyperämische Zone sitzt; die hämorrhagischen Infarcte treten als ganz dunkelschwarzrothe Herde hervor, über erweichten Herden ist die Kapsel undurchsichtig gelb, necrotisch.

f) Die Consistenz der Milz ist grösstem Wechsel unterworfen: sie hängt einmal ab von dem Zustande des Gewebes, zweitens aber von demjenigen der Kapsel. Ist diese prall gespannt (acute Schwellungen), so wird die Consistenz eine festere sein, als wenn die Kapsel schlaff ist, z. B. bei Abschwellung vorher vergrösserter Milzen; auch die Dicke der Kapsel wird oft von grossem Einflusse auf die Consistenz des Organes sein. Andererseits bedingt der Zustand des Gewebes Verschiedenheiten der Consistenz im ganzen in der Weise, dass alte chronische Schwellungen (Intermittens, Stauungsmilz) fester sind, acute (Typhus etc.) dagegen weicher.

2. Untersuchung der Milzkapsel.

Die Kapsel soll glatt, dünn und durchscheinend sein; es sind jedoch Verdickungen derselben ein sehr häufiger Befund und zwar sowohl partielle wie allgemeine (Perisplenitis chronica fibrosa). Dieselben können einen beträchtlichen Grad erreichen (mehrere Millimeter) und sind dann oft mit einer sehr starken Sklerose des Gewebes verbunden, so dass knorpelharte, homogene, weissliche Massen gebildet werden (Perisplenitis cartilaginea), die allerdings in der Regel nur einen Theil des Organes bedecken. Durch Verkalkung solcher verdickter Stellen entstehen förmliche Kalkplatten. Sehr häufig sind Verdickungen geringeren Grades, die in Form von Knötchen oder netzförmigen Zügen auftreten. Die Unregelmässigkeit der Knötchen und ihr, auch bei den kleinsten, trübes graues Aussehen lässt sie von Tuberkeln, die hier wie an allen serösen Häuten ebenfalls vorkommen, unschwer unterscheiden. Zuweilen finden sich statt der Knötchen kleine zottige Wucherungen, die sich manchmal auf früher vorhandene und nun zerrissene Verwachsungen zurückführen lassen. Solche Verwachsungen in grösserer oder geringerer Ausdehnung (Perisplenitis chronica adhaesiva), bald in Form kurzer derber Verbindungen, bald in Form langer dünner Bindegewebsfäden, kommen besonders am Zwerchfell häufiger vor. An die fibröse Perisplenitis schliesst sich gern eine fibröse Splenitis der obersten Milzschichten an, welche sich in einer nach innen zu abnehmenden Verdickung der Trabekel zeigt. Eiterige Entzündungen (Perisplenitis purulenta) finden sich hier wie am übrigen Bauchfell bald als Theilerscheinung allgemeiner Peritonitis, bald örtlich, durch Milzkrankungen hervorgerufen. Besondere Veränderungen der Kapsel über Herdkrankungen der Milz, z. B. Erweichung und Necrose über erweichten Infarcten oder Abscessen, welche meist an der trüben gelblichen Färbung zu erkennen sind, bedürfen keiner weiteren Besprechung; sie geben zuweilen

Veranlassung zu Rupturen, die jedoch auch ohne Kapselveränderungen durch Traumen oder seltener durch übermässige acute Schwellungen entstehen können.

b. Innere Untersuchung.

Die Untersuchung des Milzgewebes geschieht auf einem grossen in der Längsrichtung geführten und bis zum Hilus fortgesetzten Hauptschnitte, zu dem nöthigenfalls noch beliebig viele kleine hinzukommen können.

1. Allgemeine Verhältnisse.

Hier ist von der grössten Wichtigkeit der Blutgehalt, welcher von den Gerichtsärzten stets beschrieben werden muss. Derselbe wird einmal bestimmt aus der Menge des auf der Schnittfläche aus den grösseren Gefässen austretenden Blutes, dann aus der Farbe des Gewebes, welche ja in der Milz wegen der eigenthümlichen Kreislaufverhältnisse mehr wie bei jedem anderen Organe von der Blutmenge abhängig ist. Die normale Färbung der Milz ist ein dunkles Roth, bei Kindern dunkeler und mehr bläulich als bei Erwachsenen; pathologisch kommen alle möglichen Abweichungen vom hellen Grauroth und Hellbräunlichroth bis Schwarzroth vor.

Neben den von der Blutmenge abhängigen Färbungen finden sich auch solche, welche durch besondere Farbstoffe hervorgebracht werden. Dahin gehören die bräunlichen Töne, welche durch Hämosiderin, die gelblichen, welche durch Icterus (Bilirubinkrystalle bei Neugeborenen) und endlich die schieferigen, welche durch eine schwarze Modification des Blutfarbstoffes (Melanin) oder durch Kohle erzeugt werden. Endlich kann durch gewisse pathologische Veränderungen, so besonders durch die Hyperplasie des faserigen Grundgewebes bei chronischen Schwellungen (Intermittens, Leukämie) eine fast graue Farbe bedingt sein.

Bei der Beurtheilung der Veränderungen des Gewebes hat man stets seine 3 Bestandtheile, die Pulpa, die Lymphknötchen und die Bindegewebsbälkchen (Trabekel) auseinanderzuhalten, weil alle für sich besondere Veränderungen darbieten können. Es gibt an allen Dreien Vergrösserungen, eine pulpöse Hyperplasie, eine noduläre und eine bindegewebige, die natürlich sich gegenseitig nicht ausschliessen, sondern mit einander vereinigt vorkommen können. Die Lymphknötchen sind in der Regel mohnkorn- bis höchstens stecknadelkopfgross, die Trabekel da, wo sie von der Kapsel oder den grösseren Gefässen ausgehen, etwas dicker, grösstentheils aber soeben als feine graue Linien zu sehen. Eine allgemeine Hyperplasie des Balkenwerkes ist vorzugsweise bei Stauungszuständen zu beobachten, eine partielle der oberflächlichen Lagen bei chronischer Perisplenitis. Die Lymphknötchen zeigen sowohl an Grösse wie an Zahl viele individuelle Verschiedenheiten und stimmen in ihren Vergrösserungen oft mit anderen lymphatischen Apparaten überein. Bei den acuten Schwellungen der

Pulpa ist die Schnittfläche nicht glatt, sondern die Pulpa quillt überall hervor und legt sich über die Knötchen und Bälkchen herüber, so dass diese mehr oder weniger verdeckt werden. Die Unebenheit der Schnittfläche zeigt aber auch dann noch eine gewisse Regelmässigkeit, indem man einzelne halberbsengrosse Höcker unterscheiden kann, von denen jeder dem Verbreitungsbezirk eines Penicillus arteriarum entspricht. Der wichtigste von den drei Bestandtheilen ist ohne Zweifel die Pulpa, da die hauptsächlichsten der gewöhnlich sogenannten Milztumoren (Hyperplasies lienis) auf Vergrösserung der Pulpa beruhen. Man hat deshalb auf die Milzpulpa sowohl bei der makroskopischen wie bei der mikroskopischen Untersuchung das Hauptaugenmerk zu richten.

Da es sich bei einer grossen Zahl der Pulpaerkrankungen um locker in ihrem Maschenwerk liegende abnorme Zellen oder sonstige Körper handelt, so hat man bei der mikroskopischen Untersuchung zunächst immer den durch Abstreichen oder durch Zerzupfen eines kleinen Gewebstückchens gewonnenen Saft zu berücksichtigen, welchen man mit Kochsalzlösung oder je nach Bedürfniss mit einer anderen Zusatzflüssigkeit zubereitet; auch Deckglastrockenpräparate sind für Zellen- wie für Bakterienuntersuchungen mit Vortheil zu verwerthen. Wegen der Weichheit des Milzparenchyms sind Schnitte mit dem Rasir- oder Doppelmesser von dem frischen Organe nur in den seltensten Fällen zu gewinnen, wohl aber mit dem Gefriermikrotom in der bekannten Weise, nur empfiehlt es sich, die Milz etwas länger in Formol-Müller liegen zu lassen. Wegen ihres grossen Reichthums an rothen Blutkörperchen ist grade für die Milz die Formol- und Formol-Müllerbehandlung von grösstem Werthe. Zur Färbung empfiehlt sich besonders eine Doppelfärbung mit Eosin.

2. Die einzelnen Erkrankungen.

a) Nachdem von den **Missbildungen** bereits die Lage- und Gestaltsveränderungen sowie das Vorkommen von Nebenmilzen erwähnt wurden, ist hier nur noch anzuführen, dass die Milz vollständig fehlen kann (Agenesie), ohne dass dadurch erhebliche Störungen bedingt würden.

b) **Kreislaufstörungen.** Bei der Oligämie der Milz, welche bei allgemeiner acuter oder chronischer Oligämie nicht fehlt und an der blassen, hellrothen, graurothen Färbung, der Runzelung der Kapsel und dem Hervortreten der Trabekel erkannt wird, ist besonders zu beachten, dass in der Regel keine auf regenerative Blutbildung hinweisenden Veränderungen in der Pulpa vorhanden sind, sondern nur einzelne kernhaltige rothe Blutkörperchen, welche aus dem Körperblut stammen.

Von Hyperämien ist zunächst die Stauungsblutfülle zu nennen, welche sowohl bei allgemeiner Venenblutstauung als auch bei Strömungshindernissen im Pfortaderkreislauf (Lebercirrhose etc.) auftritt. Die Stauungsmilz ist in der Regel etwas vergrössert, hart,

Pulpa dunkelschwarzroth, Schnittfläche glatt, Kapsel, Trabekel und Gefässwandungen verdickt (cyanotische Induration). Die Muskulatur der Arterien soll hypertrophisch sein. Bei lange bestehender schwerer Stauung kann eine erheblichere Vergrößerung und stärkere Induration sich entwickeln, so dass eine Veränderung wie bei chronischer Splenitis entsteht. Besonders in Fällen, wo gleichzeitig Leberveränderungen vorhanden sind, ist zu erwägen, ob die Milzveränderung eine secundäre ist, oder ob nicht vielmehr eine wirkliche chronisch-entzündliche Milzschwellung vorliegt, welche der Lebereirrhose gleich- oder gar vorgeordnet ist. — Eine congestive Hyperämie findet man im Anfangsstadium der acuten Milzschwellungen, besonders bei Infectiouskrankheiten; dieselbe geht aber so unmittelbar in entzündliche Hyperämie und entzündliche Hyperplasie über, dass sie auch in der Beschreibung nicht davon getrennt werden kann. Siehe unter c.

Embolien mit ihren Folgen werden in der mit Endarterien versehenen Milz nächst den Nieren häufiger als in irgend einem anderen Organe gefunden. Die Folge der Embolien ist verschieden, je nachdem es sich um einfache oder um infectiöse Emboli handelt. Letztere bewirken zwar auch, wenn sie grösser sind, zunächst nur dieselben Veränderungen wie jene, aber daraus entwickeln sich weiterhin die alsbald noch genauer zu erörternden metastatischen Abscesse, jene können sowohl hämorrhagische wie anämische Infarcte erzeugen. Welche von beiden Infarctarten entsteht, das hängt nach Litten davon ab, ob in den infarcirten Theil eine Kapselarterie einmündet oder nicht; im ersten Falle kann ein hämorrhagischer Infarct entstehen, indem von dieser Collateralarterie zwar Blut in den Theil hinein-, aber nicht hinaus-

getrieben werden kann, so dass dasselbe sich anhäufen muss. Die embolischen Infarcte (Fig. 152) können eine sehr verschiedene Grösse haben; sie sind kaum erbsengross, in der Regel grösser, kirschgross, nussgross, zuweilen nehmen sie die Hälfte der

Fig. 152.

Embolische Infarcte der Milz, frisches Präp. $\frac{1}{2}$ nat. Gr.

Herde von verschiedenem Alter. a u. b im Centrum roth (a etwas dunkler), Peripherie hellgelblich. c ganz gelblich (sog. Fibrinkeil). In der Spitze jedes Infarctes der Durchschnitt einer Arterie, in der sich überall ein Embolus nachweisen liess. Milz beträchtlich vergrössert.

Milz ein. Sie springen an der Oberfläche wie an der Schnittfläche über ihre Umgebung vor, haben im allgemeinen eine keilförmige Gestalt mit nach dem Hilus gerichteter Spitze und eine sehr derbe Consistenz. Die Färbung ist verschieden: die rein anämischen Infarcte sehen trüb gelb, lehmartig aus, höchstens dass in der Peripherie ein dunkelrother Saum vorhanden ist, die selteneren hämorrhagischen Infarcte haben je nach ihrem Alter eine schwarzrothe, gelbrothe oder

schliesslich auch rein weissgelbe Farbe, indem der vorhandene Blutfarbstoff mehr und mehr verschwindet oder in Pigment sich umwandelt, welches den Infarcten oft eine orangegelbe, rostrothe, meist fleckige Färbung verleiht. Es kommen verschiedene Mischformen der beiden Infarctarten vor. Die weissgelben Infarcte nannte man früher Fibrinkeile; es sind in Wirklichkeit, wie die mikroskopische Untersuchung zeigt, umschriebene Gewebsnecrosen, bei welchen die Kerne ihre Färbbarkeit verlieren, die Zellen sich in schollige Massen umwandeln (Coagulationsnecrose). Am längsten behalten die Lymphkörperchen ihre Kernfärbbarkeit und oft ist auch eine schmale subcapsuläre Zone noch gut gefärbt, während im Innern des Infarctes die ganze Pulpa bereits farblos ist.

Verfettung der Zellen trifft man in der Regel nur in der Peripherie der Herde, wo mikroskopisch regelmässig Hyperämie zu finden ist. Tritt die Infarcirung in einer Amyloidmilz ein, so kann man in den Infarcten bei Sagomilz die amyloiden Follikel sehr schön noch nachweisen.

In der Umgebung der Infarcte entsteht eine granulirende Entzündung mit Narbenbildung, durch welche der Infarct von der Umgebung abgegrenzt wird, an der Oberfläche in Gestalt einer Furche. Da mit dem Eindringen des Granulationsgewebes das abgestorbene Gewebe mehr und mehr resorbirt wird, so kann schliesslich eine schmale, zuweilen kleine Kalkkörnchen enthaltende Narbe übrig bleiben, an der oft nur die orangegelbe Färbung durch das Pigment noch an die hämorrhagische Natur des abgelaufenen Vorganges erinnert. An der Stelle der Narbe ist stets eine Vertiefung an der Oberfläche vorhanden. Wenn der Infarct gross ist, hält die Granulationsbildung meistens nicht gleichen Schritt mit dem Zerfall des Infarctes und man trifft daher an der Stelle des letzteren eine mit einer weichen, gelblichen, gelbröthlichen, bräunlichen Masse gefüllte Höhle.

Bei den Embolien der Arterien entwickeln sich auch Thrombosen in den Venen, welche gelegentlich auch noch bei anderen Erkrankungen vorkommen und dann (vielleicht bei Recurrens) ebenfalls zur Bildung infarctartiger Herde Veranlassung geben können. Auch Varicen werden gefunden; aus Thromben in solchen können Venensteine (Phlebolithen) hervorgehen: harte, kugelige, weissliche Concremente, welche gerade in der Milz öfters gefunden werden.

Blutungen werden ausser durch Embolien durch Verletzungen und Rupturen des Organes erzeugt; sie können Todesursache sein. Kleine, als dunkelrothe Fleckchen erscheinende Hämorrhagien kommen bei Infectionskrankheiten, hämorrhagischer Diathese verschiedener Art vor.

e) **Entzündungen.** Acute Entzündungen mit Ausgang in Eiterung (Splenitis apostematosa) sind nicht häufig. Sie finden sich secundär bei eiterigen oder jauchigen Entzündungen in der Nachbarschaft, zuweilen im Anschluss an Thrombophlebitis, am häufigsten in Folge von maligner Embolie, als metastatische Abscesse. Hämorrhagisch-necrotische Veränderungen sind hierbei mit den eiterigen innig verbunden,

der Eiter ist deshalb häufig von schmutzig röthlich-gelber Färbung. Die Herde sind meistens kleiner wie die durch gutartige Emboli erzeugten und bedingen öfters eiterige Peritonitis nach vorgängiger Necrose oder selbst Perforation der Kapsel. In der Regel enthält der Eiter zahlreiche Mikroorganismen. Man vergleiche übrigens das bei den metastatischen Abscessen der Lunge Gesagte.

Ganz ähnliche necrotisch-eiterige Herde können bei gewissen Infectionskrankheiten entstehen, die Eiterung ist dann aber secundär, die Necrose wahrscheinlich Folge der Splenitis (s. nachher). Selten fanden sich Abscesse von unbekannter Herkunft, welche aber manchmal beträchtliche Grösse erreichten.

Die grösste Bedeutung unter den Milzentzündungen nehmen die productiven in Anspruch. Eine zellig-hyperplastische Splenitis ist die Grundlage der sog. acuten Milztumoren. Das Organ ist geschwollen, die Kapsel prall gespannt, die Pulpa erscheint auf dem Durchschnitt lebhaft roth, anfänglich dunkler, später etwas heller, sie ist weich, quillt vor, die Lymphknötchen, welche nur manchmal ebenfalls vergrössert sind (bes. bei Scharlach, Recurrens), überdeckend. Wenn auch im Beginn der Schwellung, wie aus der dunkelrothen Färbung hervorgeht, eine Anhäufung von Blut (congestive Hyperämie) eine Rolle spielt, so tritt doch bald eine wirkliche Hyperplasie, d. h. eine Vermehrung auch der zelligen Elemente, besonders der frei in der Pulpa liegenden, ein, wie man schon an dem Zellenreichthum des in grosser Menge von der Schnittfläche abschabbaren Pulpasaftes (Fig. 153) zu erkennen vermag. Es sind neben den farblosen Blutkörperchen vorzugsweise die eigentlichen Pulpa-

zellen (grössere, mit einem deutlichen runden Kern versehene Gebilde) vermehrt, von denen viele durch Vermehrung der Kerne zu grossen vielkernigen Zellen (besonders in Typhusmilzen) herangewachsen sind. Gleichfalls oft in sehr reichlicher Menge vorhanden sind auch blutkörperchenhaltige Zellen, die ja auch schon in normalen, besonders jugendlichen Milzen in geringer Menge gefunden werden, bei Hyperplasien (besonders Typhus) aber oft in sehr grosser Anzahl auftreten. Später, wenn die Affection zurückgeht, wandeln sich dieselben in pigmenthaltige Zellen um. Ein Theil der farblosen Zellen enthält regelmässig mehr oder weniger zahlreiche Fettkörnchen (fettige Degeneration). Man findet dieselben nicht bloss in der Pulpa selbst, sondern zugleich mit abgestossenen und verfetteten Endothelien der cavernösen Milzvenen auch in dem Blut der Hauptmilzvenen.

Fig. 153.



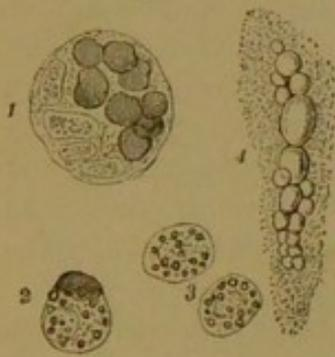

1—3 Zellen aus einer Typhusmilz. St. Vergr.

1. grosse mehrkernige, 8 rothe Blutkörperchen enthaltende Zelle. 2. kleine einkernige, ein rothes Blutkörperchen enthaltende und zugleich in Verfettung begriffene Zelle. 3. zwei verfettende Zellen.

4. verfettete Endothelzelle aus einer Recurrensmilz. St. Vergr. (Verkleinert nach Ponfick, Virch. Arch., Bd. 60.)

Die Ursachen der acuten Milzschwellungen sind Verunreinigungen des Blutes, hauptsächlich solche infectiöser Natur. Fast alle acuten Infectionskrankheiten erzeugen auch acute Milzschwellungen, die einen

regelmässiger und stärker, die anderen weniger regelmässig, so dass man geradezu aus der Anwesenheit einer acuten Milzschwellung einen Wahrscheinlichkeitsschluss auf infectiöse Ursachen machen kann. Dementsprechend lassen sich gerade in der hyperplastischen Milz bei vielen Infectionskrankheiten grosse Massen von Parasiten (Milzbrandbacillen, Recurrensspirochaeten, septische Mikrokokken etc.) nach den bekannten Methoden auffinden. — Ausser den Infectionsstoffen sind es auch noch gewisse Zerfallsproducte der Blutkörperchen, welche z. B. bei Hämoglobinämie eine Milzschwellung bedingen (spodogene Schwellungen, Ponfick, von σποδός, Schlacke).

Bei einer Reihe von Infectionskrankheiten, besonders bei Recurrens, Abdominaltyphus, seltener bei Scharlach, Diphtherie, Pneumonie, findet man zuweilen in den hyperplastischen Milzen auch noch besondere Herderkrankungen, welche in jeder Beziehung mit den früher beschriebenen Infareten und den Abscessen übereinstimmen, ohne dass bis jetzt eine embolische Entstehung nachgewiesen wäre. Ich halte wenigstens einen Theil für anämische, durch den entzündlichen Process selbst hervorgerufene Necrosen. Bei ihnen tritt besonders gern eine Erweichung und selbst Perforation ein. Bei Recurrens kommen ausserdem Erweichungen in den durch Verfettung gelblich gefärbten und vergrösserten Lymphknötchen vor (entzündliche Schmelzung, Ponfick).

Als fibröse productive, also chronische Splenitis ist die schon erwähnte Narbenbildung bei Infareten, die Verdickung der Trabekel bei Perisplenitis anzusehen; über ihre Beziehungen zur Stauungshyperämie ist vorher Mittheilung gemacht worden. Sie kommt ausserdem vorzugsweise bei chronischen Infectionskrankheiten vor und bedingt die sogenannten chronischen Milztumoren. Das beste Beispiel liefert die Intermittens, bei welcher die Milz oft eine enorme Vergrösserung zeigt, eine feste derbe Consistenz und eine heller oder dunkler bräunliche oder schiefrige Färbung besitzt. Die Septa sind verdickt und treten als graue Streifen überall deutlich hervor. Mikroskopisch zeigt sich eine Verdickung und faserige Umwandlung des Reticulums, wodurch die Maschen desselben mehr und mehr verengt werden, so dass die Structur der Pulpa gänzlich zu Grunde geht, da für die freien Pulpazellen und die Blutkörperchen der Platz mehr und mehr eingeengt wird. Die schwärzliche resp. bräunliche Färbung rührt, wie schon einfache Zupfpräparate zeigen, von Pigment her, welches in Zellen eingeschlossen ist.

Den chronisch entzündlichen gleichen auch alle leukämische Milzen, welche sich durch ihre Derbheit und rothgraue Farbe auszeichnen. Im Anfangsstadium der Leukämie ist nur eine Hyperplasie der Pulpa vorhanden und zwar eine zellige wie bei den übrigen hyperplastisch-entzündlichen Tumoren; dem entsprechend ist das Gewebe weich, dunkelroth, erst später kommt eine fibröse Umwandlung des Pulpagewebes zu stande (Fig. 154). In vielen, wenn auch nicht in allen Fällen, gesellt sich zu der Hyperplasie der Pulpa eine ebensolche der Lymphknötchen, welche Hirsekorn-, Erbsengrösse und mehr erreichen können, meistens eine länglich-ovale, öfters kartenherzförmige

Gestalt und eine grauweissliche Färbung besitzen. Die Pulpa zeigt in den älteren Fällen häufig eine bräunliche Färbung, welche von der Bildung von Pigmentkörnern herrührt.

Fig. 154.



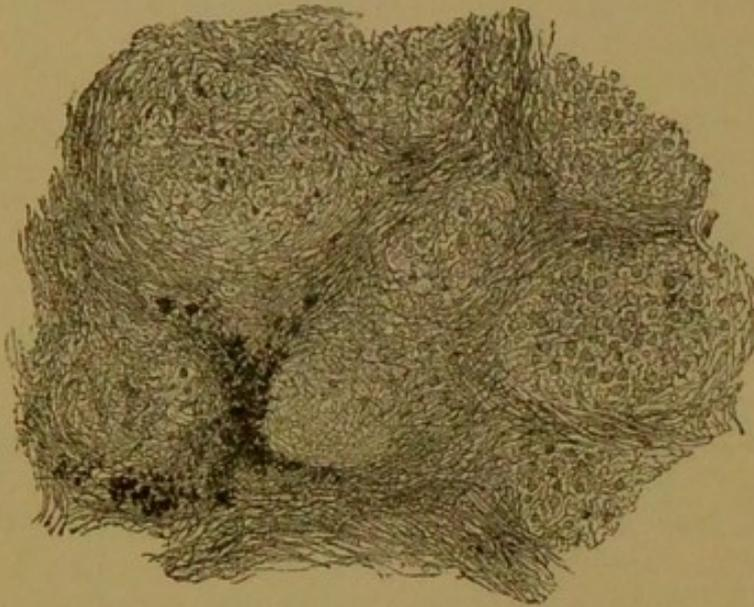

Leukämische Milz, spätes Stadium. Induration (chron. Splenitis); das ganze Parenchym in rundliche Gruppen durch breite faserige, nur noch wenig Zellen, aber braunes Pigment enthaltende Züge getheilt, in den rundlichen Gewebsgruppen deutlich verdicktes Reticulum und noch farbige Blutkörperchen wie farblose Zellen vorhanden. Schw. Vergr.

Die schon beim Blute erwähnten octaëdrischen Charcot-Neumann'schen Krystalle finden sich auch in den leukämischen Milzen. Im Milzvenenblute ist eine sehr grosse Menge von farblosen Blutkörperchen vorhanden, von denen viele den Charakter der Milzpulpazellen an sich tragen.

Ganz ähnliche Veränderungen wie bei der Leukämie finden sich auch noch bei einer anderen

Erkrankung, welche man als Pseudoleukämie, weil die Leukocytose, wenn auch nicht die Anämie fehlt, oder als Adenie, malignes Lymphom, Lymphosarcom bezeichnet hat. Die Milz verändert sich sowohl primär wie secundär, nachdem zuerst Lymphknoten, besonders am Halse eine lymphomatöse Hyperplasie erlitten haben. Bald ist mehr die Pulpa verändert (Splen[aden]om), bald mehr die Lymphknötchen (Lymphom), welche selbst bis zu Kirschen- und Wallnussgrösse anschwellen können. Die vergrösserten Knötchen haben bald weichere bald härtere Consistenz, im letzten Falle findet man sie aus Spindelzellen und faserigem Gewebe zusammengesetzt. Aehnlich sind die Veränderungen in der Pulpa. Die grossen Lymphknoten zeigen zuweilen im Centrum gelbliche von Verfettung und Nekrose herrührende Färbung.

Auch die Syphilis bewirkt zuweilen fibröse interstitielle Splenitis (Cirrhose), daneben aber auch gelegentlich gummöse Neubildungen, welche also schon in das Gebiet der

d) **infectiösen Granulome** gehören. Sie sind wie in anderen Organen meist mit fibröser Entzündung verbunden, indem in Schwielen die gummösen, gelben Massen liegen.

Viel häufiger sind dagegen die tuberculösen Veränderungen. Primäre Tuberculose ist, wenn sie überhaupt vorkommt, jedenfalls höchst selten, wohingegen secundäre Tuberkelbildung in der Milz zu den häufigsten Erscheinungen secundärer Tuberkelbildung überhaupt gehört. Man kann 2 Formen der Tuberculose unterscheiden; bei der einen, der

häufigsten, treten die Tuberkel ganz gleichmässig zerstreut auf und zeichnen sich durch ihre Kleinheit aus; die allerwenigsten erreichen miliare Grösse und nur an diesen sieht man auch centrale Trübung und gelbliche Färbung als Zeichen der beginnenden Verkäsung. Die meisten Tuberkel sind ganz klein, dafür aber auch oft zu Tausenden an einer Schnittfläche vorhanden, und grau durchscheinend. Bei geringerer Zahl von Tuberkeln ist ihre Unterscheidung von den Lymphknötchen der Milz nicht immer leicht. Der Tuberkel ist etwas Fremdes, gleichsam Eingelagertes und deshalb nicht so innig mit der Umgebung verbunden: er springt in Folge dessen kugelig auf der Schnittfläche vor und ist leicht als Ganzes herauszuheben, während die Lymphknötchen in der Ebene der Schnittfläche liegen und, wenn man versucht sie auszulösen, zerfallen, gleichsam zerfliessen (daher die alte Bezeichnung Bläschen).

Bei der mikroskopischen Untersuchung findet man in den Lymphknötchen immer ein grösseres arterielles Gefäss, in den Tuberkeln nicht. Die Tuberkel können überall in der Milz sich bilden, in Lymphknötchen, in der Pulpa, in Tuberkeln; sie enthalten häufig ungemein grosse und zahlreiche epithelioide und Riesenzellen (Fig. 155), auch Bacillen fehlen nicht.

Fig. 155.



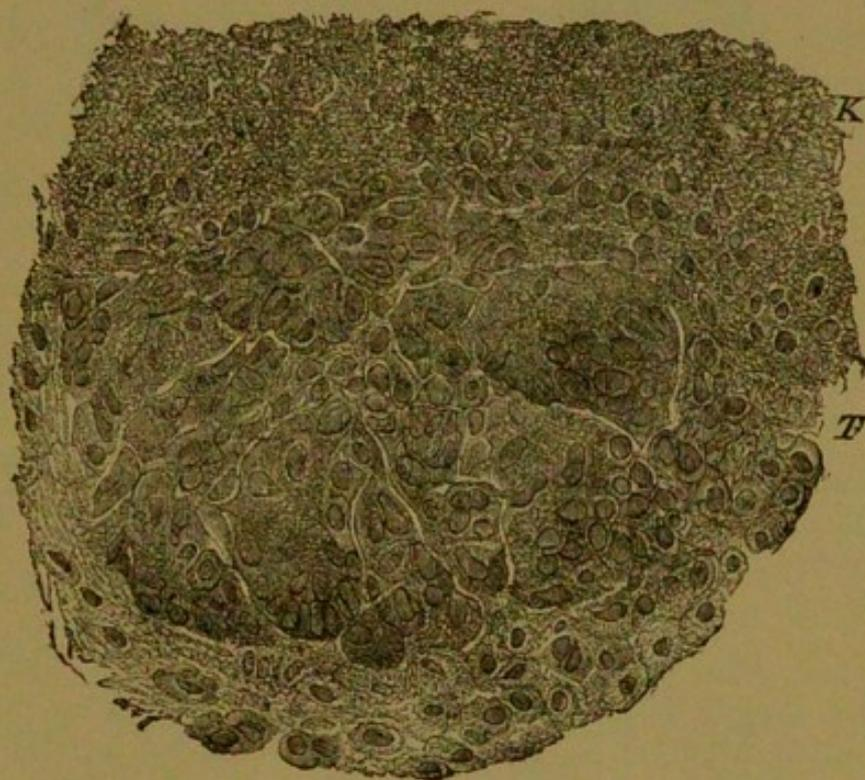

Vom Rande eines miliaren Milztuberkels. St. Vergr.

Bei K der Rand der centralen käsigen Massen, bei T ein kleinster epithelioider Tuberkel mit mehreren vielkernigen Riesenzellen.

Die zweite Form (Fig. 156) findet sich vorzugsweise bei jugendlichen Individuen (scrofulösen Kindern) und zeichnet sich durch die Grösse der oft deutlich als Conglomerate erkennbaren Knoten aus, welche stets mehr oder weniger verkäst sind. Schon durch die Kapsel sieht man hierbei einzelne hirsekorn- bis erbsengrosse (und selbst noch grössere) gelbe, deutlich aus kleineren Knötchen zusammengesetzte Knoten durchschimmern, die auf dem Durchschnitte sich im ganzen Gewebe vertheilt erweisen, aber viel weniger zahlreich sind als jene feinsten Knötchen der ersten Form. Gerade bei diesen Knötchen sieht man, sowohl wenn sie unter der Kapsel liegen (hier allerdings besonders

deutlich), als auch im Innern des Parenchyms schmale hellrothe Höfe, die von hyperämischen Blutgefässen gebildet werden (collaterale Hyperämie). Der mikroskopische Befund ist ähnlich wie bei den vorigen, nur

Fig. 156.



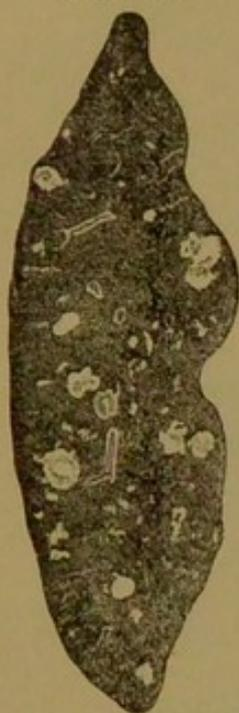

Tuberkulose der Milz eines Kindes, frisches Präp. Nat. Gr. Durchschnitt.

Die Tuberkel sind theils klein, submiliar, theils miliär, theils zu grösseren Knoten zusammengelagert, an welchen man vielfach kleinere Knötchen an der Peripherie sitzen sieht; alle sind mehr oder weniger verkäst.

manchmal ist mehr eine käsige Splenitis als eine eigentliche Tuberkelbildung vorhanden d. h. die Verkäsung geht nicht von einzelnen kleinsten Herdchen aus, die dann weiterhin zusammenfliessen, sondern entwickelt sich mehr gleichmässig in dem zellig infiltrirten Gewebe.

e) **Geschwülste.** Nachdem die leukämischen und besonders die malignen aleukämischen Lymph- und Splen(aden)ombildungen, welche von vielen zu den Geschwülsten gezählt werden, bereits besprochen sind, bleiben nur noch wenige zu erwähnen. Zunächst Hyperplasien in Knotenform, sehr selten, welche man als Splen(aden)oma nodosum bezeichnen könnte. Fibrome, Sarcome kommen selten primär, letztere schon häufiger secundär vor; Carcinome nur secundär. Sonst sind gelegentlich Angiome und Dermoideysten beobachtet worden; auch andere Cysten, zum Theil aus abgeschwundenen Varicen zum Theil aus Lymphgefässen hervorgegangen, kommen vor.

f) Unter den **rückgängigen Ernährungsstörungen** ist zunächst die

Atrophie zu erwähnen. Sie kann alle Theile betreffen, doch ist in der Regel diejenige der Pulpa am häufigsten und grössten. Häufig treten durch diese Pulpaatrophie die Septa deutlicher und stärker hervor, als dies bei normalen Milzen der Fall ist und man könnte dann leicht geneigt sein, eine Vergrösserung derselben anzunehmen, die freilich auch neben einer Atrophie der Pulpa und Lymphknötchen vorkommt. Die atrophische Pulpa hat häufig ein braunrothes bis rostfarbenes Aussehen und enthält dann braunrothe Pigmentkörnchen in Zellen eingeschlossen.

Die wichtigste unter allen regressiven Ernährungsstörungen der Milz ist die amyloide Degeneration, welche zu den ersten Erscheinungen der Amyloidcachexie gehört. Dieselbe tritt in zwei charakteristischen Formen auf, die sich makroskopisch leicht von einander unterscheiden lassen. Beiden Formen gemeinsam ist eine Vergrösserung des Organes von wechselnder Stärke und eine ganz eigenthümliche Veränderung der Consistenz. Die amyloiden Milzen sind derb und dabei unelastisch, so dass jeder Fingerdruck in seiner ganzen Stärke bestehen bleibt. Die Consistenzveränderung tritt bei der gleich zu erwähnenden

zweiten Form stärker hervor, als bei der ersten. Diese am leichtesten zu erkennende Form ist die amyloide Degeneration der Lymphknötchen, welche an den Durchschnitten der Milz als vergrösserte (bis über hirsekorn-grosse) über die Umgebung mehr oder weniger vorspringende, glasig durchscheinende Körper erscheinen, so dass sie die grösste Aehnlichkeit mit gekochtem Sago darbieten, weshalb diese Form als Sago-milz bezeichnet wird. Zuweilen sieht man inmitten dieser Masse einen kleinen grauen Punkt, welcher der Stelle des das Knötchen tragenden Gefässes entspricht; um das Knötchen ist nicht selten ein schmaler rother Hof (collaterale Hyperämie) zu bemerken. Die amyloiden Knötchen bleiben erkennbar, auch wenn eine embolische Necrose in dem Theil entsteht.

Zur Sicherung der Diagnose dient die Reaction mit Jodjodkaliumlösung. Während alle Gewebe eine je nach der Stärke der Einwirkung dunklere oder hellere gelbe Färbung annehmen, wird die Amyloidmasse dunkelmahagoniroth, oft fast braun und hebt sich dadurch leicht von der Umgebung ab, besonders wenn man diese durch aufgegossene Essigsäure noch etwas durchsichtiger gemacht hat. Bei sehr geringer Veränderung muss man die mikroskopische Untersuchung zu Hülfe nehmen, die sich in der Regel ganz genügend an frischen Doppelmesserschnitten, besser nach Formolhärtung an Gefrierschnitten vornehmen lässt. Sowohl die Färbung mit Jodjodkalium (S. 27), wie die mit Anilinviolett (S. 24) giebt gute Uebersichtsbilder, für die feineren Verhältnisse ist die letzte besser. Die Untersuchung ergibt, dass wesentlich die Capillaren und das Reticulum der Knötchen der Degeneration unterliegen; letzteres zeigt unregelmässig varicös verdickte Balken. Die Arterien sind in der Regel gleichfalls amyloid.

Die zweite Form ist in ihren Anfängen sehr schwer zu erkennen und selbst die Reactionen geben bei der makroskopischen Untersuchung nicht immer die genügende Auskunft. Es handelt sich bei ihr nämlich um eine amyloide Degeneration der Pulpa, welche bei vorgeschrittenen Fällen sich durch ihre glatte, mattglänzende Schnittfläche, ihre unelastische derbe Consistenz, ihre mattrothe Farbe und eigenthümlich durchscheinende Beschaffenheit auszeichnet. Man nennt eine so veränderte Milz Speck-, Wachso- oder Schinkenmilz.

Die frische mikroskopische Untersuchung ist bei dieser Form durch die vermehrte Consistenz der Pulpa erleichtert, doch empfiehlt sich zum genaueren Studium auch hier

Fig. 157.



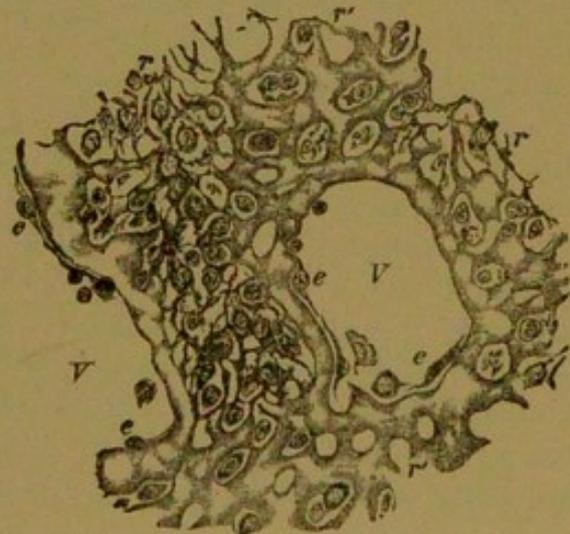

Amyloid der Milzpulpa. St. Vergr. Anilinviolett.

V Durchschnitte cavernöser Venen, deren Endothel (e) nicht amyloid ist, während die Wandung total entartet ist; das Reticulum der Pulpa (r) theilweise entartet, am stärksten bei r'; nicht amyloid die Zellen der Pulpa.

Formolhärtung und Färbung mit Methylviolett. Es sind vorzugsweise die Wandungen der Pulpagesäße amyloid entartet (Fig. 157), doch nimmt auch das Reticulum der Pulpastränge an der Veränderung in mehr oder weniger grosser Ausdehnung theil, während die Pulpazellen wie die Lymphzellen stets frei bleiben.

Die beiden genannten Formen der Amyloiddegeneration können auch combinirt sein (allgemeine Amyloiddegeneration).

Als Pigmentdegeneration kann man diejenige Pigmentirung der Milz durch gelbes, gelbbraunes, schwarzbraunes Pigment bezeichnen, bei welcher dasselbe in der Milz selbst aus rothen Blutkörperchen gebildet wurde. Dies kommt vor bei hämorrhagischen Infarcten, nach acuten (bes. typhösen) und bei chronischen Milzschwellungen (Intermittens, Leukämie, Syphilis). Es kann aber Pigment auch aus dem Blute abgelagert werden.

g) **Fremdkörper, Schmarotzer.** Experimentell ist sicher festgestellt, dass im Blut aufgeschwemmte kleine körperliche Elemente vorzugsweise in der Milz (auch in der Leber und dem Knochenmark) abgelagert werden. Das gilt auch für die Melaninkörnchen bei Melanämie, welche der Milz eine gleichmässige schwärzliche Färbung verleihen, sowie für Kohlenstäubchen, deren Ablagerung die Ursache der punktförmigen oder streifenförmigen schwärzlichen Färbungen ist, welche man gar nicht so selten in den Milzen alter Leute findet. Die schwarzen Kohlenkörnchen liegen besonders in den Scheiden der kleinen Arterien, sowie um die Lymphknötchen herum. Ihre Anwesenheit setzt den Einbruch eines anthrakotischen Erweichungsherd (meist wohl in Lymphknoten) in ein Blut- oder grösseres Lymphgefäss voraus, oder ein directes Eindringen durch die verdünnte Gefässwand, wie es von Arnold besonders bei emphysematösen Lungen beobachtet worden ist.

Auf einer Färbung durch gelösten Farbstoff beruht die chocoladenbraune Färbung bei Methämoglobinämie und die olivenbraune bei schwerem Icterus, während die gelblich-rothe oder -braune Farbe der Milzen icterischer Neugeborener zwar durch Bilirubinkrystalle bewirkt wird, aber erst nach dem Tode sich ausgebildet hat.

Die den Bakterien angehörigen Parasiten der Milz wurden schon erwähnt; von grösseren thierischen Parasiten kommen selten Cysticerken, etwas häufiger Echinokokken vor, bald isolirt, bald zu mehreren. Die einzelnen Blasen können Faustgrösse und mehr erreichen, so dass oft nur kleine Reste von Milzparenchym übrig bleiben. Ich habe einmal neben einem kopfgrossen eine Menge kleiner wie beim multiloculären Echinokokkus gefunden.

4. Untersuchung der Nieren und Nebennieren.

Von den Nieren und Nebennieren nimmt man erst die linke, dann die rechte zur Untersuchung heraus.

Links (Fig. 158) wird zuerst die Flexura lienalis coli, soweit sie über der Niere liegt, abgetrennt und nach rechts zurückgeschlagen, dann zieht man den Magen-

grund sowie den Schwanz des Pancreas nach vorn, so dass man die Nebenniere in ihrer ganzen Grösse erblicken kann. Nachdem diese von vorn (Durchschneidung der Nebennierenvene!) und von oben umschnitten worden ist, führt man längs des äusseren convexen Randes der Niere einen langen Schnitt, macht sie mit der linken

Fig. 158.



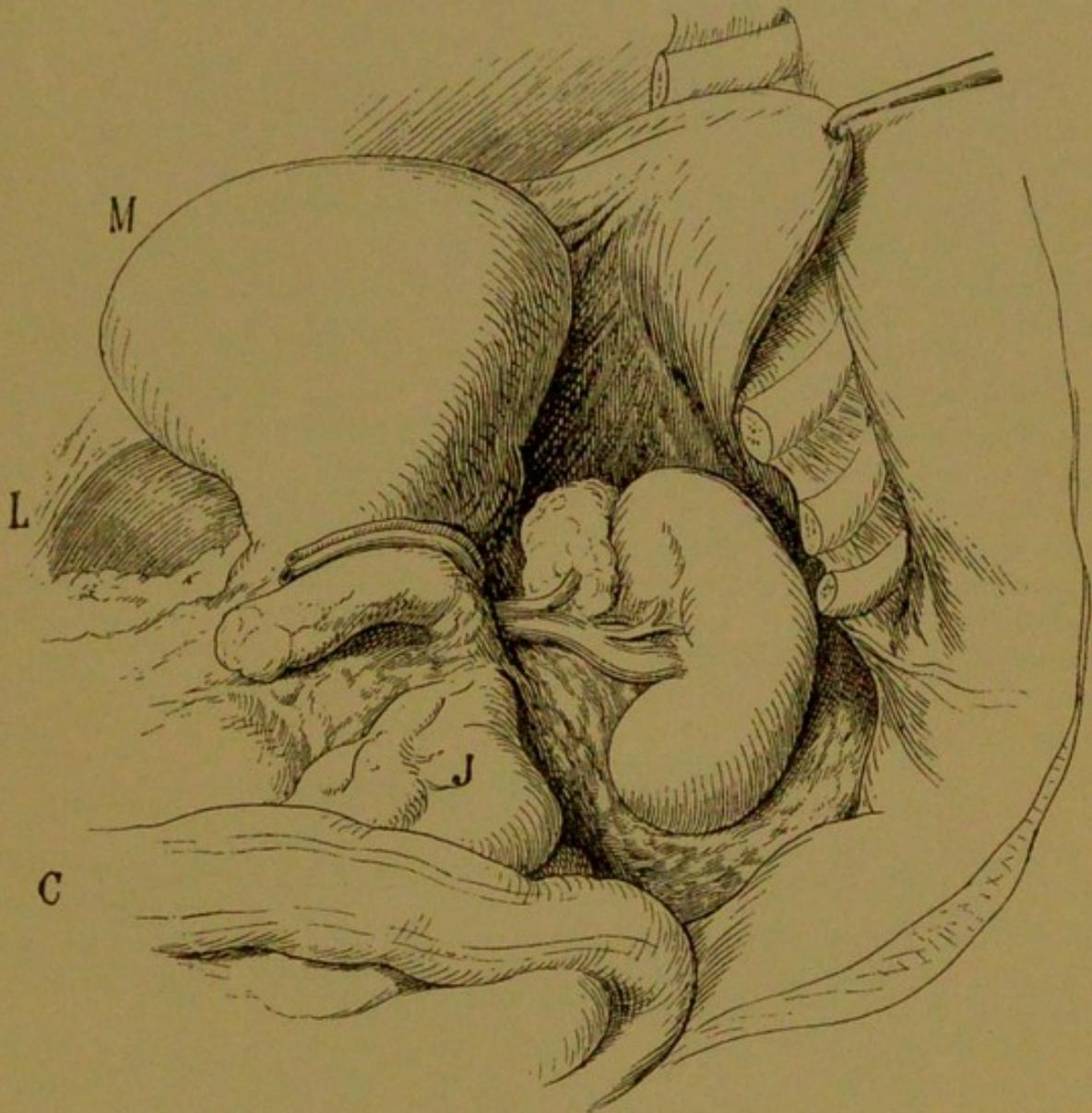

Herausnahme der linken Nebenniere und Niere.

Das Colon C ist abgelöst und zurückgeschlagen, Magengrund (M), die Milzgefässe und das Pancreas nach rechts umgeklappt, Nebenniere und Niere mit ihren Venen frei präparirt. J Jejunum. L Leber. Das Diaphragma durch einen Haken nach oben und links gezogen.

Hand von dem umgebenden Bindegewebe los, hebt sie kräftig in die Höhe und schneidet sie von unten her mit der Nebenniere zusammen heraus. Rechts liegt die Nebenniere fest an der unteren Fläche der Leber, weshalb sie erst nach Aufklappen derselben abpräparirt werden kann, und dicht neben der Vena cava inf., die sorgfältig vor Verletzungen bewahrt werden soll, aber auch vorher untersucht werden kann, was sich sogar wegen ihrer Beziehungen zu den Nierenvenen empfiehlt. Sonst ist die Methode wie links, nur dass man das Abschneiden am besten oben beginnt. In allen Fällen, wo man Veränderungen der ableitenden Harnwege erwartet, die zu Hydronephrose hätten führen können, ebenso wie in allen Fällen, wo man über die Krankheit gänzlich im Unklaren ist, muss man vor dem Herausschneiden der Nieren

die Harnleiter auf ihre Grösse untersuchen, um gegebenen Falles die Niere mit Harnleitern und Harnblase zusammen herauszunehmen, damit der Ort sowie die Art der Verengerung genau festgestellt werden kann. Den linken Ureter kann man leicht ohne weitere Präparation verfolgen; um zu dem rechten zu gelangen, muss man das Peritoneum da, wo es sich von der seitlichen Bauchwand nach dem Cöcum und Colon ascendens umschlägt, durch einen Längsschnitt trennen, wobei man durch kräftiges Anziehen des Darmes Verletzungen der darunterliegenden Theile verhindert. Für gewöhnlich braucht von dem Ureter nur der obere Theil mit entfernt zu werden.

Die angegebene Sectionsmethode kann natürlich nur dann angewandt werden, wenn nicht Lageveränderungen der Nieren vorhanden sind, welche, wie wohl zu merken ist, nicht auch solche der Nebennieren bedingen. Dieselben sind entweder erworbene, dann liegt die Niere nicht fest, ihre normal entspringenden Gefässe sind oft sehr verlängert, wodurch ihr freiere Beweglichkeit gestattet ist (Wanderniere, *ren mobilis*, am häufigsten rechts), oder sie sind angeboren, dann liegt die Niere fest an einem falschen Orte, oft am Eingange zum kleinen Becken (Dystopie). In den letzten Fällen sind im Gegensatz zu den ersten die Ursprünge der Nierengefässe der Lage der Niere entsprechend verändert (sie entspringen aus der Theilungsstelle der Aorta, aus den *Iliacae communes* oder den *Hypogastricae*), häufig sind statt eines zwei oder mehrere Gefässe vorhanden. Zu den angeborenen Lageveränderungen gehört auch die mit der angeborenen Verwachsung der beiden Nieren zu einer einzigen (Hufeisenniere) stets verbundene Verlagerung nach unten.

a. Untersuchung der Nebennieren.

Nachdem man zuerst die Nebennieren von aussen in Bezug auf ihre Grösse, Gestalt etc. untersucht, auch die Zustände des umgebenden Binde- und Fettgewebes beachtet hat, macht man, während das Organ platt auf dem Holzteller aufliegt, einen Durchschnitt in der grössten Längenausdehnung, mitten über die platte Fläche.

Die Nebennieren, neben welchen gelegentlich noch wieder kleine Nebennebennieren (*accessorische Nn*) gefunden werden, sind bei Kindern weniger absolut als relativ sehr bedeutend grösser als bei Erwachsenen; ihr Gewicht verhält sich bei Neugeborenen zu demjenigen der Niere wie 1:3, beim Erwachsenen wie 1:28. Das absolute Gewicht schwankt zwischen 4,8 und 7,3 g. Sie haben eine platte, auf dem Querschnitt oft dreistrahlige, aber grossem Wechsel unterworfenen Gestalt; die äussere Schicht, Rindensubstanz, ist bei Erwachsenen hellgelb, bei Kindern grauroth gefärbt, die innere, Marksubstanz, hellgrau und die schmale dazwischen liegende intermediäre Substanz braun; die Consistenz ist derb. Die intermediäre Substanz erweicht nach dem Tode sehr schnell, wodurch bei der Herausnahme leicht der Anschein entsteht, als enthalte die Drüse eine Höhle, woher der alte Name *Capsula atrabiliaria* stammt. Die Rindensubstanz verliert bei allen auszehrenden Krankheiten mit dem Fettgehalte ihre gelbe Farbe, sie

wird grau, ist abgemagert. Die Abmagerung geschieht ungleichmässig, so dass zunächst noch kleine fetthaltige, also gelbe Stellen übrig sind, welche leicht für pathologische Gebilde genommen werden können.

Selten fehlt die Nebenniere, beim Fehlen einer Niere ist sie in der Regel unverändert vorhanden, häufiger ist sie auffallend klein (Hypoplasie), besonders bei Gehirnmissbildungen (Anencephalen u. a.), doch besteht hier keine Regelmässigkeit.

Von Kreislaufstörungen giebt es Blutungen, welche die Nebenniere mit Umgebung grösstentheils durch Infiltration in eine derbe schwarzrothe Masse (Haematom) verwandeln können. Die Ursache kann in einer Thrombose der Nebennierenvene liegen, vielleicht giebt es auch eine hämorrhagische Entzündung. Acute entzündliche Vorgänge mit Eiterung kommen selten vor; häufiger indurative fibröse Veränderungen, welche aber im wesentlichen der wichtigsten Nebennierenerkrankung, der Tuberculose angehören.

Fig. 159.



Tuberculose der Nebenniere, 1,5/1.

Links normaler Drüsenrest. Bei k Käse. Bei f fibröse Massen.

Fig. 160.



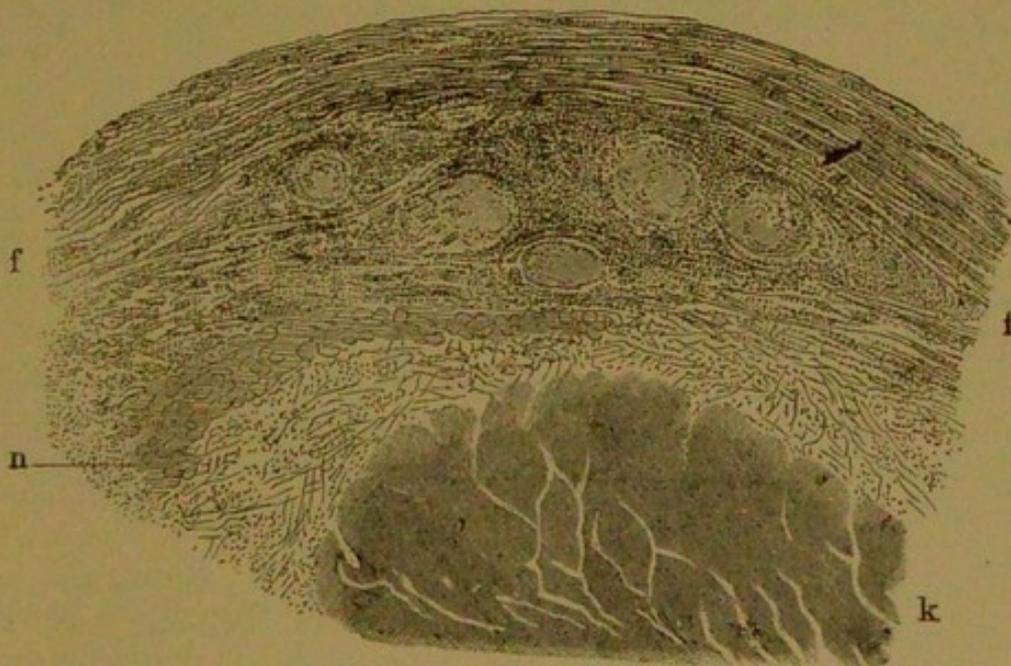

Tuberculose der Nebenniere. Mittl. Vergr.

k Rand eines Käseherdes; in dem ihn umgebenden zellig-fibrösen Gewebe f mehrere Tuberkel. Bei n Reste von Drüsensubstanz.

Diese (Fig. 159) begleitet meistens ähnliche Erkrankungen anderer Organe, kann aber auch für sich allein vorkommen und bald nur eine, bald beide Drüsen betreffen. Man findet bald kleinere umschriebene

käsige Knoten, bald eine gleichmässige käsige Umwandlung der Drüse, oft mit beträchtlicher Vergrösserung verbunden. Die käsigen Massen sind häufiger homogen, derb, zäh, seltener weich, bröckelig oder selbst eiterartig. Häufig liegen sie in fibröse Massen eingeschlossen, zuweilen tritt Verkalkung ein. Ihre Entstehung lässt sich bald auf wirkliche Tuberkelbildung zurückführen, indem man am Rande und in der Nähe der käsigen Massen noch isolirte Knötchen beobachtet (Fig. 160), bald ist ihre miliartuberculöse Natur nicht mehr mit Sicherheit nachzuweisen, doch ist die Aetiologie durch den gelungenen Nachweis von Tuberkelbacillen aufgeklärt. In der Umgebung der veränderten Drüsen finden sich oft Zeichen chronischer Entzündung (fibröse Verdickung des Bindegewebes), welche sich weit nach der Wirbelsäule hin, bis zum Ganglion coeliacum sympathici erstrecken kann.

Gummöse Bildungen kommen in seltenen Fällen vor, ebenfalls ziemlich selten Sarcome, häufiger Carcinome. Letztere bald primär, meistens secundär (von Leber, Geschlechtsorganen, Magen etc. aus); sie können einseitig oder doppelseitig vorkommen.

In ähnlicher Weise wie in der Thyreoidea kommen in der Nebenniere bald partielle, knotige, bald über die ganze Drüse sich erstreckende

Fig. 161.



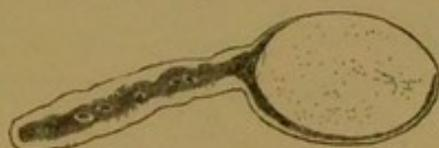

Struma suprarenalis. Nat. Gr.

hyperplastische Bildungen vor, die Virchow daher auch mit dem Namen der Strumen (*Struma suprarenalis*, Fig. 161) belegt hat. Sie entstehen lediglich aus der Rindenschicht durch eine Wucherung des Drüsengewebes und zeigen deshalb auch meist dieselbe hellgelbe Färbung und also auch dieselbe Verfärbung der Zellen wie jene. Es bilden sich zuweilen kleine Cystchen in denselben. — Ein anderer hyperplastischer Tumor geht aus der Marksubstanz hervor, hat meist mehrere Lappen und dieselbe graue Farbe wie jene; Virchow leitet ihre Entstehung von der Grundsubstanz der nervösen Marksubstanz ab und nennt sie deshalb Gliome.

Von rückgängigen Veränderungen giebt es eine seltene einfache Atrophie der Rinde, welche so weit gehen kann, dass die graue Marksubstanz an der Oberfläche sichtbar ist, häufiger ist die Amyloid-entartung, welche wesentlich in der Rinde sitzt und besonders an der Starrheit und grösseren Durchsichtigkeit des vergrösserten Organs erkannt wird. Durch Jodjodkaliumlösung kann die ganze Rinde braun werden.

Es ist bei Erwähnung gewisser brauner Färbungen der Haut schon auf den Zusammenhang zwischen diesen und Erkrankungen der Nebennieren hingewiesen worden (*Morbus Addisonii*). Am häufigsten ist noch der Befund von Nebennierentuberculose bei *Morb. Addis.*, doch giebt es auch *M. A.* bei Krebs, Atrophie etc. der Nebenniere, sowie Tuberculose der Nebennieren ohne *M. A.*, wobei zu berücksichtigen ist, dass auch die braune Färbung der Haut und der Mundschleimhaut fehlen kann, obwohl sonst alle Zeichen von *M. A.* vorhanden sind. An-

scheinend handelt es sich hier um zusammengesetzte Störungen, die einerseits von der Nebennierenrinde, andererseits von ihren Nerven oder deren Centralstelle im Ganglion coeliacum ausgehen, es ist deshalb nöthig, bei jedem klinischen Fall von M. A. einerseits, jedem Sectionsbefund von Nebennierenveränderung andererseits genau festzustellen, wie viel von der Nebennierenrinde beiderseits noch vorhanden ist und in welchem Zustande sich die zugehörigen sympathischen Nerven befinden.

b. Untersuchung der Nieren.

An der Niere werden zuerst ihre beiden Kapseln (Fettkapsel und fibröse oder eigentliche Nierenkapsel), nachdem sie untersucht und durch einen seichten, an dem convexen Rande der Niere geführten Schnitt durchtrennt wurden, abgezogen, dann wird das Organ von aussen betrachtet und endlich in dem Eröffnungsschnitte der Kapsel, welcher in

Fig. 162.



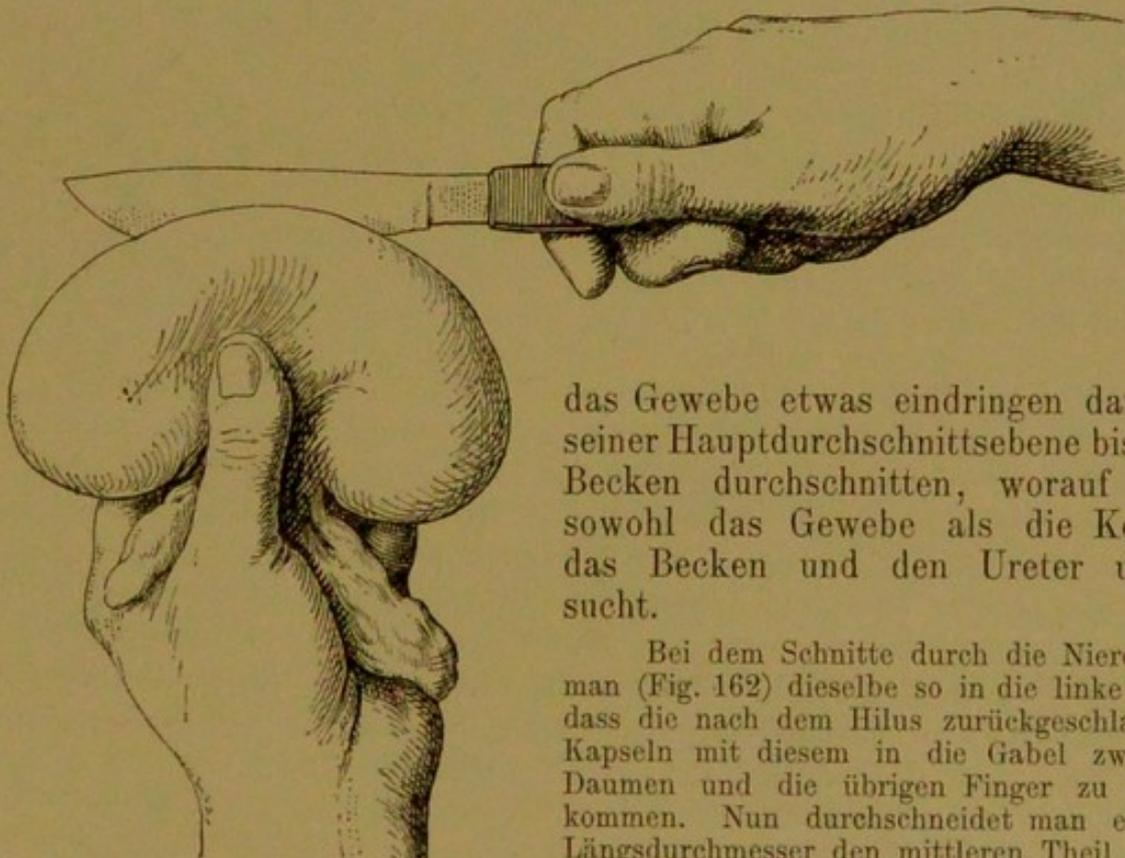

Section der Niere.

Haltung der linken Hand und Messerführung.

Hilus hin. Mit einer Scheere werden aufgeschnitten.

das Gewebe etwas eindringen darf, in seiner Hauptdurchschnittsebene bis zum Becken durchschnitten, worauf man sowohl das Gewebe als die Kelche, das Becken und den Ureter untersucht.

Bei dem Schnitte durch die Niere fasst man (Fig. 162) dieselbe so in die linke Hand, dass die nach dem Hilus zurückgeschlagenen Kapseln mit diesem in die Gabel zwischen Daumen und die übrigen Finger zu liegen kommen. Nun durchschneidet man erst im Längsdurchmesser den mittleren Theil, dann, nachdem man die Niere um ihren Dicken-durchmesser um 90° gedreht hat, im Breiten-durchmesser erst das eine und endlich in ähnlicher Weise auch das andere Ende bis zum die Kelche, das Becken und der Harnleiter

1. Untersuchung der Nierenkapseln.

Das Fettgewebe der äusseren Kapsel nimmt an den allgemeinen Veränderungen des Fettgewebes im Körper Theil und erleidet besonders auch eine schleimige Atrophie (s. beim Herzen). Bei fettleibigen Personen ist es sehr dick und kann dann leicht Täuschungen über die Grösse der Niere hervorrufen. Dies ist noch leichter möglich in den Fällen von localer Hyperplasie des Fettgewebes um die Niere, wie sie z. B. häufig gleichsam als Compensation bei Atrophie der Nieren auftritt. Die fibröse Kapsel ist gewöhnlich dünn und durchscheinend und leicht von der Oberfläche der Niere abzuziehen; sie besteht aus zwei Blättern, die sich zuweilen von einander trennen, so dass das innere auf der Niere sitzen bleibt. Bei chronischen Entzündungen der Niere verdickt sich die Kapsel und haftet zugleich fester, so dass beim Abziehen kleine Theile des Nierengewebes daran hängen bleiben. Dieselbe Verdickung kann auch durch chronisch entzündliche Processe, welche in dem Gewebe um die Niere herum ablaufen (Perinephritis chron. fibrosa) erzeugt werden. Eine eiterige Entzündung um die Niere (Perinephritis apostematosa) kann sowohl von der Niere aus (durch Durchbruch von Abscessen etc.) als auch von benachbarten Organen aus (Psoasabscess, Caries der Wirbelsäule etc.) erzeugt werden.

Sowohl zwischen den beiden Blättern der fibrösen Kapsel, als auch zwischen Kapsel und Niere findet sich ab und zu ein versprengtes Nebennierenstück, das man, wenn es grösser ist, leicht an seinen Schichten als solches erkennen kann; kleinere Stücke, welche nur aus (fetthaltigem) Rindengewebe bestehen, sind, besonders wenn sie mehr im Gewebe liegen, leicht mit Lipomen zu verwechseln.

2. Aeussere Untersuchung des Nierengewebes.

a. Allgemeine Verhältnisse.

1. Die Grösse der Niere beträgt normal 11—12 cm in der Länge, 5—6 cm in der Breite und 3—4 cm in der Dicke, das Volumen im Mittel 135 cm.

Eine Vergrösserung trifft man bei der acuten parenchymatösen und interstitiellen, besonders apostematösen Nephritis, bei Geschwulstbildungen, in geringem Grade bei Stauungshyperämien und endlich, wenigstens wenn man die Nieren im ganzen betrachtet, bei Hydro-nephrose. Sehr bemerkenswerth sind die vicariirenden, ohne weitere pathologische Veränderungen einhergehenden Vergrösserungen einer Niere bei Atrophie der anderen.

Eine Verkleinerung der Niere kann angeboren oder erworben, durch Entwicklungsstörung oder durch entzündliche wie durch nicht entzündliche Atrophie bedingt sein; der entzündlichen Atrophie können verschiedene Entzündungsformen zu Grunde liegen. Die Schrumpfung der Niere kann so beträchtlich werden, dass ihre Grösse nur die Hälfte

und selbst noch weniger der normalen beträgt. Meistens ist dabei die Oberfläche nicht glatt (*Atrophia glabra*), sondern mehr oder weniger höckerig (*Atr. granularis*), wobei also die Verkleinerung ungleichmässig ist. Sind nur einzelne kleine Abschnitte des Parenchyms atrophisch, so bilden dieselben narbenartige, meist dunkler als die Umgebung gefärbte Vertiefungen. Zur Beurtheilung der Atrophie ist es wichtig zu wissen, dass in normalen Nieren die Malpighischen Knäuel niemals dicht unter der Kapsel liegen, sondern immer durch eine gewisse Menge gewundener Kanäle von dieser getrennt bleiben, so dass man aus dem Befunde oberflächlich gelegener Glomeruli mit Sicherheit auf Atrophie schliessen kann.

2. Die Gestalt der Niere erleidet sowohl durch die Vergrösserungen wie durch die Atrophien, besonders die partiellen, sowie durch alle Herderkrankungen mannigfache leicht erklärliche Veränderungen. Als einen Rest fötaler Bildung findet man häufig einzelne Abschnitte der Niere durch flachere oder tiefere Furchen umgrenzt: die fötalen Renculi, welche bei Neugeborenen sämmtlich noch durch tiefe Furchen von einander getrennt sind. Eine eigenthümliche Gestaltveränderung zeigen in der Regel die angeboren dislocirten Nieren, indem sie in der Richtung vom Hilus zur convexen Oberfläche abgeplattet sind und der Hilus also in die Mitte der einen Flachseite (meist nach oben) zu liegen kommt. Die Hufeisenniere wird später genauer geschildert werden.

3. Das Gewicht einer Niere beträgt im Mittel 150 g (die linke ist stets 5—7 g schwerer), dasjenige beider zusammen (nach Entfernung der Kapsel und des Hilusbindegewebes) bei Neugeborenen 23, Ende des 1. Jahres 62, bei erwachsenen Männern 320, bei Frauen 293; dasselbe verhält sich zum Körpergewicht wie 1 : 200 (nach Henle 240); das Herzgewicht verhält sich zum Gewicht beider Nieren zwischen dem 20. und 35. Jahre nach Thoma im Mittel wie 1 : 1,1.

4. Die Farbe der Nierenoberfläche hängt vom Blutgehalte besonders auch der Venensterne (*Stellulae Verheini*), sowie von dem Zustande des Gewebes, besonders der Epithelien der gewundenen Harnkanälchen, ab. Die gewöhnliche Farbe ist ein Graubräunlichroth, welches bei den so häufigen parenchymatösen Veränderungen in ein trübes Graubraun (*Epithelneecrose*), Weissgrau (trübe Schwellung) und endlich Gelbgrau, ja Hellgelb (*Verfettung*) übergehen kann. Eine eigenthümliche bald mehr gelbe, bald grüne oder schwärzliche, oft aber in diesen verschiedenen Tönen fleckige Farbe wird durch chronischen Icterus, eine dunkelbraune durch *Methämoglobinämie* erzeugt. Partielle Farbenveränderungen werden durch alle Herderkrankungen, Hämorrhagien, Infarcte, Abscesse, Tuberkel, Geschwülste hervorgebracht. Die Oberfläche der rechten Niere zeigt öfters partielle postmortale gallige Färbung, die der linken ebensolche grünlich-schiefrige Verwesungsfarbe (durch den angelagerten Darm).

5. Die Consistenz der Niere ist für gewöhnlich eine derbe, elastische; sie wird vermehrt bei Stauungen im Gefässsystem (*Stauungsniere*), bei allen Atrophien, den chronisch fibrösen productiven Processen, *Amyloiddegeneration* etc., vermindert vor allen Dingen bei den par-

enchymatösen Entzündungen und Degenerationen, mögen sie sich im Stadium der trüben Schwellung oder der Verfettung oder der Necrose befinden, ebenso bei den granulirenden productiven Entzündungen.

b. Die besonderen Veränderungen.

Ueber viele Herderkrankungen der Niere kann die äussere Betrachtung schon werthvolle Aufschlüsse geben. Es ist vorher schon der Glomeruli, die bei Atrophien an der Oberfläche sichtbar sind, gedacht worden; kleine weissliche oder weisslichgelbe Pünktchen sind bisher auf eine Verkalkung derselben bezogen worden, scheinen mir aber mehr durch Verkalkung colloiden Cysteninhalts bedingt zu sein. Aus punktförmigen, über die ganze Oberfläche zerstreuten Hämorrhagien diagnosticirt man eine hämorrhagische Nephritis, die am häufigsten eine parenchymatös-degenerative ist, aber auch eine productive oder eiterige sein kann. Durch die Darmgase, welche am unteren Rande der linken Niere am häufigsten zur Einwirkung gelangen, erhalten die rothen Fleckchen eine schwarze Färbung, die durch ihre Beschränkung auf eine auch im allgemeinen etwas schieferig gefärbte Partie sich als postmortale erweisen, während eine gleichmässige Vertheilung solcher schwärzlicher Flecken über die gesammte Nierenoberfläche auf einen abgelaufenen hämorrhagischen Process schliessen lässt, bei dem das Pigment des ergossenen Blutes eine Umwandlung in dunklere Farbentöne erlitten hat.

Sehr kennzeichnende, aber mit den bei der Milz geschilderten im wesentlichen übereinstimmende Veränderungen bewirken die embolischen Infarcte, an welchen meistens der hyperämische Hof um die infarcirten Stellen in höchster Deutlichkeit zu sehen ist.

Die embolischen (metastatischen) Abscesse sind in der Niere wegen der eigenthümlichen Gefässanordnung in der Regel in beträchtlicher Menge vorhanden, aber nur von geringer Grösse. Die ganze Oberfläche erscheint oft mit stecknadelkopf- bis hanfkorngrossen, etwas vorspringenden, gelben, ebenfalls von rothem Hofe umgebenen und oft von einer dünnen, gefässhaltigen Schicht bedeckten Knötchen besät, die an einer oder mehreren Stellen zu kleinen Gruppen zusammenstehen, welche dann als ein grosser rother Fleck erscheinen, in welchem die kleinen gelben Knötchen zerstreut liegen und noch deutlich als solche zu erkennen sind. Manchmal bilden sich aber auch grössere, nun deutlich als Abscesse erscheinende Herde. Es dürfen übrigens nicht immer diese kleinen Eiterherdchen sofort auf Embolien bezogen werden, da dieselben Veränderungen auch durch die nicht embolische apostematöse interstitielle Nephritis erzeugt werden können (Fig. 163), welche sich z. B. zu eiterigen oder diphtherischen Entzündungen der ableitenden Harnwege oft hinzugesellt (Pyelonephritis). Bei dieser ist das gruppenweise Auftreten der Abscessen die Regel, ausserdem kommen weiche nekrotisch eiterige Herde vor, während bei jener häufig gleichzeitig gewöhnliche Infarcte vorhanden sind; auf dem Durchschnitte ist die Differenzialdiagnose nicht schwer. Von weiteren auf der Oberfläche

erscheinenden Herderkrankungen sind die Tuberkel zu erwähnen, welche als in der Regel nicht vorragende, graue, submiliare oder miliare Knötchen erscheinen, gleichfalls häufig zu kleinen Gruppen vereinigt

Fig. 163.



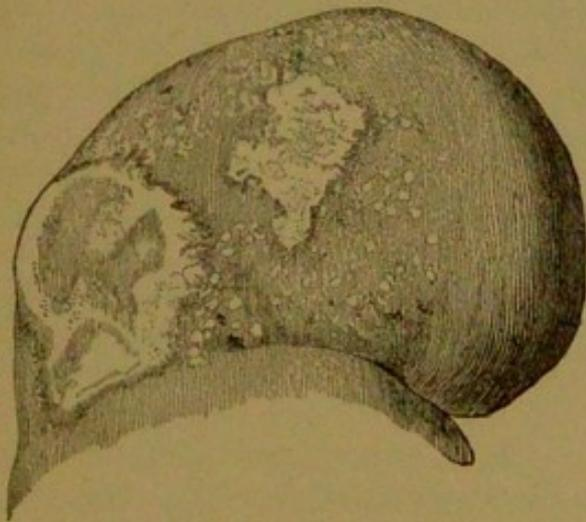

Pyelonephritis, äussere Ansicht. Nat. Gr.

Zahlreiche kleine Eiterherdchen, 2 grössere necrotisch eiterige Herde mit hyperämischen Hofe; vereinzelte punktförmige Hämorrhagien, geringe fötale Lappung.

Fig. 164.



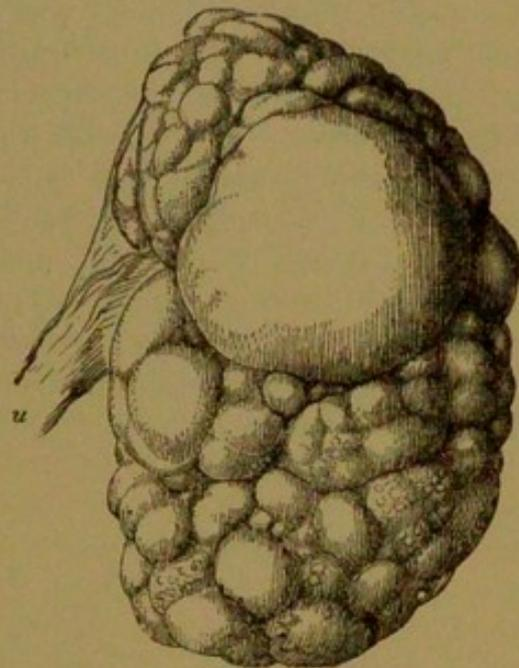

Angeborene Cystonieren eines Neugeborenen. Nat. Gr.

Eine grössere Cyste, in der unteren Nierenhälfte eine Anzahl ganz kleiner, von welchen die kleinsten in der Zeichnung nicht angegeben werden konnten.

vorkommen und meistens durch ihre derbere Consistenz sich von jenen Abscessen unterscheiden. Grössere Tuberkelknoten sind an der Oberfläche der Niere sehr selten.

Auch alle anderen an der Niere vorkommenden Geschwülste können natürlich unter Umständen schon an der Oberfläche zur Erscheinung kommen, dieselben bedürfen aber keiner weiteren allgemeinen Besprechung. Dagegen muss ich noch eines Gebildes Erwähnung thun, welches von allen erwähnten am häufigsten vorkommt und hauptsächlich in den obersten Gewebsschichten gefunden wird, das sind die Cysten.

Man findet Cysten der verschiedensten Grössen, von solchen, die man soeben sehen kann, bis zu solchen von Faustgrösse. Die kleineren, zugleich häufigsten, kommen in der Regel mehrfach vor, jene ganz grossen wohl immer einzeln. Die letzten finden sich bei sonst ganz gesunden Nieren und sind deshalb wohl als angeborene zu betrachten. Ein sehr charakteristisches Aussehen bieten die angeborenen Cystonieren (Hydrops renum cysticus, Fig. 164), die man am häufigsten bei Neugeborenen (todtgeborenen oder doch in der ersten Lebenszeit gestorbenen) findet, ausnahmsweise aber auch bei Erwachsenen und in beiden Fällen immer doppelseitig. Die Nieren sind erheblich vergrössert und man sieht an der Oberfläche nur dicht aneinanderliegende,

bei Kindern stecknadelkopf- bis erbsen- oder kirschkerngrosse, bei Erwachsenen auch kirsch- und selbst wallnussgrosse mit klarem, hellem, wässrigem, oft Harnbestandtheile und Eiweiss enthaltendem Inhalt gefüllte Cysten; von Nierengewebe nichts oder höchstens nur noch Spuren; nur bei Erwachsenen noch etwas grössere Mengen.

Die übrigen kleinen multiplen Cysten sind erworbene; sie sind ebenfalls aus Erweiterung und Zusammenfluss von Harnkanälchen hervorgegangenen und meistens durch productive Entzündungen erzeugt. Die kleineren enthalten oft eine festere colloide Masse mit mikroskopischen geschichteten Colloidkügelchen, die grösseren meist eine dünne, helle Flüssigkeit; manchmal besitzen einzelne Cysten einen bräunlichen, oft noch deutlich hämorrhagischen Inhalt, oder in seltenen Fällen auch gelbe, breiige, fettige Massen (zerfallende Blut- und Epithelmassen). Die Cysten besitzen sämmtlich eine dünne, mit einfachem plattem Epithel ausgekleidete, bindegewebige Wand, die oft noch deutlich vorspringende Leisten als Reste der Scheidewände der Harnkanälchen enthält.

3. Innere Untersuchung des Nierengewebes.

a. Allgemeine Verhältnisse.

Nach Ausführung des grossen Längsschnittes durch die Nieren bedürfen zuerst die Grössenverhältnisse der beiden Nierenabschnitte (Substantia medullaris und corticalis) einer Berücksichtigung, weil sie für die Erkennung vieler Erkrankungen von grosser Wichtigkeit sind. Dies gilt besonders von der Rindenschicht, deren mittlere Breite beim Erwachsenen 5—6 mm beträgt. Verbreiterung der Rindensubstanz deutet auf frische entzündliche Processe meist parenchymatöser Natur, Verschmälerung auf Atrophie durch chronische Entzündung etc.; Erniedrigung, oft bis zum vollständigen Verstreichen der Papillen der Markkegel trifft man als mechanische Folge abnormer Ausdehnung der Nierenkelche (Hydronephrose etc.). Merkwürdig ist, dass die inneren Theile der sog. Rindenschicht, welche sich als Septa Bertini zwischen die Markkegel einschieben, durchaus nicht immer die gleichen Veränderungen wie die eigentliche äussere Rindenschicht zeigen, dass sie z. B. häufig besonders starke Schwellung bei der parenchymatösen Entzündung oder umgekehrt geringe Verkleinerung bei der Atrophie der übrigen Rindentheile erkennen lassen.

Dann folgt die Betrachtung des Blutgehaltes und zwar sowohl des absoluten des ganzen Organes als auch des relativen der Rinden- und Marksubstanz. Grade bei manchen Formen der parenchymatösen Entzündung ist der scharfe Gegensatz zwischen der blassen, trüb grauen oder gelben Rindenschicht und der dunkelrothen Marksubstanz höchst charakteristisch und schon von ferne deutlich erkennbar. In der Rindensubstanz hat man noch zwischen dem Blutgehalte der Knäuel und demjenigen der übrigen Gefässe zu unterscheiden; erstere sind, wenn mit Blut gefüllt, als kleine rothe Pünktchen erkennbar; wenn leer, gar

nicht oder als blasse feinste Körnchen, besonders bei schief auffallendem Lichte, an den Schnittflächen zu sehen.

Neben der durch den verschiedenen Blutgehalt erzeugten Färbung ist grade bei der Niere die Eigenfarbe des Gewebes von der höchsten Wichtigkeit zur Beurtheilung des Zustandes der absondernden Theile des Organes. Da die Hauptsecretionstheile in der Rinde liegen, so ist sie in dieser Beziehung auch am wichtigsten.

Man hat bekanntlich zwei Theile an der Nierenrinde zu unterscheiden, einmal die Markstrahlen (Pyramidenfortsätze), welche als graudurchscheinende Streifen etwas breiter an der Marksubstanz beginnen, allmählich sich verschmälernd bis gegen die Oberfläche hin laufen und nur von grade verlaufenden Harnkanälchen gebildet werden; dann die Labyrinth (Substantia glomerulosa), welche ausser den die Knäuel tragenden Gefässen und diesen selbst, sämtliche gewundenen Harnkanälchen und einen Theil der Henle'schen Schleifenschenkel enthalten. Diese Theile haben, abgesehen von der Blutfarbe, eine etwas mehr weisslichgraue Färbung als die Markstrahlen. Die Labyrinth sind in Bezug auf Farbe die am häufigsten veränderten Theile, indem grade in ihnen die parenchymatösen Entzündungen zuerst auftreten und oft allein verlaufen. Die Veränderungen dieser Theile beruhen nun erstlich in einer Trübung, einem Undurchsichtigwerden des Gewebes, wie wenn es mit kochendem Wasser gebrüht wäre, wobei zugleich die einzelnen Windungen der Harnkanälchen als feinste Streifen und Pünktchen, besonders bei Lupenvergrösserung, deutlicher hervortreten, und zweitens in einer Farbenveränderung, die der von der Oberfläche angegebenen (S. 349) entspricht.

Die Markstrahlen erleiden weniger Veränderungen, sehen nur manchmal wässerig (ödematös) aus, doch findet sich auch hier eine mit Verbreiterung verbundene graue Trübung und, freilich seltener, eine gelbe Färbung in Form einzelner feiner Streifen.

Aehnliches Verhalten zeigen auch die Kanälchen in der Marksubstanz, von denen nur die in und zunächst der Papille gelegenen zuweilen noch besondere weisse, gelbe oder gelbrothe und braune Färbung (durch sog. Infarcte) darbieten. Eine allgemeine, aber meistens an den Markkegeln und insbesondere ihren Papillen deutlichere gelbgrüne, seltener braungrüne Färbung rührt von Icterus her.

Bei der Fäulniss des Organes erhält das gesammte Parenchym eine schmutzig dunkelrothe, später grünliche Färbung. Dabei ist das Gewebe weich, matsch, bei hohen Graden der Fäulniss von kleinen Gasblasen durchsetzt, die besonders von aussen kleine Verfettungsherde oder Abscesschen vortäuschen könnten.

Der Geruch kann auch bei sonst frischer Leiche demjenigen fauler Nieren gleichen, wenn eine schwere, mit Harnzersetzung verbundene Pyelonephritis vorhanden ist, doch ist auch bei den einfachen urinogenen Entzündungen, sowie bei allen mit Urämie einhergehenden Erkrankungen in der Regel ein auffällig starker Harngeruch beim Durchschneiden der Nieren zu bemerken.

Bei der mikroskopischen Untersuchung der pathologischen Nieren spielt das Zerzupfen frischer Präparate im ganzen eine geringe Rolle, ebenso die Anfertigung von Schnitten mit dem Rasirmesser, obwohl es manchmal gelingt, von dem über den linken Zeigefinger gespannten Organe auch mit dem Rasirmesser schon brauchbare Schnitte zu erhalten. Dagegen ist das Doppelmesser für viele Fälle sehr gut verwendbar und besonders ist es für die Untersuchung von Verfettungen am Platze, die an gehärteten Präparaten nur sehr unvollständig untersucht werden können. Eine noch ausgiebigere Verwendung gestattet das Gefriermikrotom. Im allgemeinen wird man aber für feinere Untersuchungen zu den Härtungsmitteln greifen, welche für Einzelnes gradezu unentbehrlich sind. Das gilt besonders für den wichtigen Nachweis von eiweisshaltiger Flüssigkeit im Innern von Glomeruluskapseln, von Harnkanälchen u. s. w., der nur geliefert werden kann, wenn man das Eiweiss schnell zur Coagulation bringt. Das kann durch absoluten Alkohol geschehen, besser noch durch Kochen kleiner Gewebstücke. Im übrigen kommen die allgemeinen Methoden zur Verwendung. Erwähnen will ich nur noch, dass man zur Untersuchung von Veränderungen der Harnkanälchen im allgemeinen die Schnitte in der Richtung der graden Kanälchen anfertigt, während das interstitielle Gewebe besser an darauf senkrechten, also tangential zur Oberfläche der Niere gerichteten Schnitten untersucht werden kann. Erstere enthalten die Rindenarterien und Vasa recta der Marksubstanz wie die graden Kanälchen wesentlich im Längsschnitt, letztere im Querschnitt. Beim Färben mit Pikrolithioncarmin nehmen die Epithelien, besonders der gewundenen Kanälchen, einen gelblichen Farbenton an.

b. Die besonderen Erkrankungen.

1. **Missbildungen.** Ein Fehlen beider Nieren kommt nur bei nicht lebensfähigen Missgeburten vor, dagegen ist völliges Fehlen (Agenesie) oder unvollständige Entwicklung (Stehenbleiben auf einer frühen Entwicklungsstufe, Hypogenesie, Hypoplasie) einer Niere (am häufigsten der linken) mit dem Leben verträglich, da die andere sich entsprechend vergrössert (angeborene Hypertrophie). Auch durch fötale Entzündung kann die Ausbildung gehindert werden. Rudimentäre Nieren enthalten häufig Cysten. Ausser der durch besonders tiefe Furchenbildung zwischen den einzelnen Renculi vorgetäuschten Verdoppelung giebt es wirkliche Doppelbildung, welche bald die Harnleiter allein, bald auch das Becken und die Nieren (*Ren duplicatus*) betrifft. In letzteren sieht man gewöhnlich auf dem Durchschnitte ein breites, drüsiges Septum, welches die zu den beiden Harnleitern gehörigen Theile trennt, aber so, dass es selbst mehr zu dem einen hinzugehört: die Niere sieht aus, als wenn an das eine Ende einer vollständigen noch eine halbe angesetzt worden wäre; in seltenen Fällen existirt auch vollständige Theilung der Niere. Die doppelten Harnleiter vereinigen sich irgendwo in ihrem Verlaufe oder bleiben getrennt bis zur Harnblase, wobei der eine an der Mündung verschlossen und cystisch in die Blasenöhle vorgewölbt sein kann.

Den Gegensatz zu der Verdoppelung bildet die Verwachsung der beiden Nieren zu einer einzigen (*Ren concretus, coalitio renum*).

Die Verwachsung geschieht in der Regel mit den unteren Enden, wodurch die einfache, meist nach unten verlagerte, vor der Wirbelsäule gelegene Niere die Gestalt eines Hufeisens (Hufeisennierte, Fig. 165) erhält. Bald ist die Verbindung nur schmal, bald so breit wie die einzelnen Hörner des Hufeisens selbst; im letzten Falle ist die Niere

kleiner. Gefässe und Ureteren zeigen dabei gleichfalls häufig Abweichungen, besonders häufig ist eine Herauslagerung des Beckens und Theilung desselben in Kelche vor dem Hilus (Fig. 165). Von der am häufigsten die linke betreffende Dystopie, sowie der damit verbundenen Gestaltveränderung war schon die Rede, die angeborenen Cysten und Geschwülste sowie die auch im Nierengewebe vorkommenden versprengten Nebennieren werden später erwähnt werden.

2. Kreislaufstörungen.

Eine Oligämie erkennt man an dem blassen aber nicht trüben Aussehen des Gewebes; eine andauernde vollständige Anämie hat Necrose im Gefolge; bei vielen Entzündungen ist die Rinde oligämisch, die Marksubstanz hyperämisch. In dieser ist dann eine col-

laterale congestive Hyperämie, welche aber nicht scharf von der entzünd-

lichen zu trennen ist. Eine allgemeine Congestion, die aber auch unmerklich in Entzündung übergeht, findet sich bei manchen Vergiftungen (z. B. mit Canthariden, Terpenthin); rein congestiv ist die bei lokaler Anämie der einen in der anderen Niere auftretende Hyperämie, aus welcher unter sonst geeigneten Umständen eine Hypertrophie der Niere hervorgeht. Die Stauungshyperämie ist meistens durch entferntere Ursachen bedingt (Herz-, Lungenkrankheiten), selten durch Störungen in der Vena cava oder in den Nierenvenen selbst. Durch letztere wird eine allgemeine starke Hyperämie der Niere erzeugt, an welche sich totale hämorrhagische Infarcirung und Necrose anschliessen kann, erstere bewirken eine cyanotische Induration: die Niere ist etwas vergrössert, an der Oberfläche wie auf dem Durchschnitt dunkelroth, von derber Consistenz. Mikroskopisch findet man ausser der starken Hyperämie, Cylinder, sowie bei einigermaßen längerem Bestande gelbbraune Pigmentkörnchen (aus umgewandeltem Blutfarbstoff) in den Epithelien, besonders in denjenigen der schleifenförmigen Kanälchen. Ausserdem ist häufig Fett in den Epithelien besonders der gewundenen Kanälchen vorhanden (Fettniere der Herzkranken), an gekochten Präparaten sieht man Eiweissgerinnsel in den Knäuelkapseln sowie in Kanälchen.

Fig. 165.

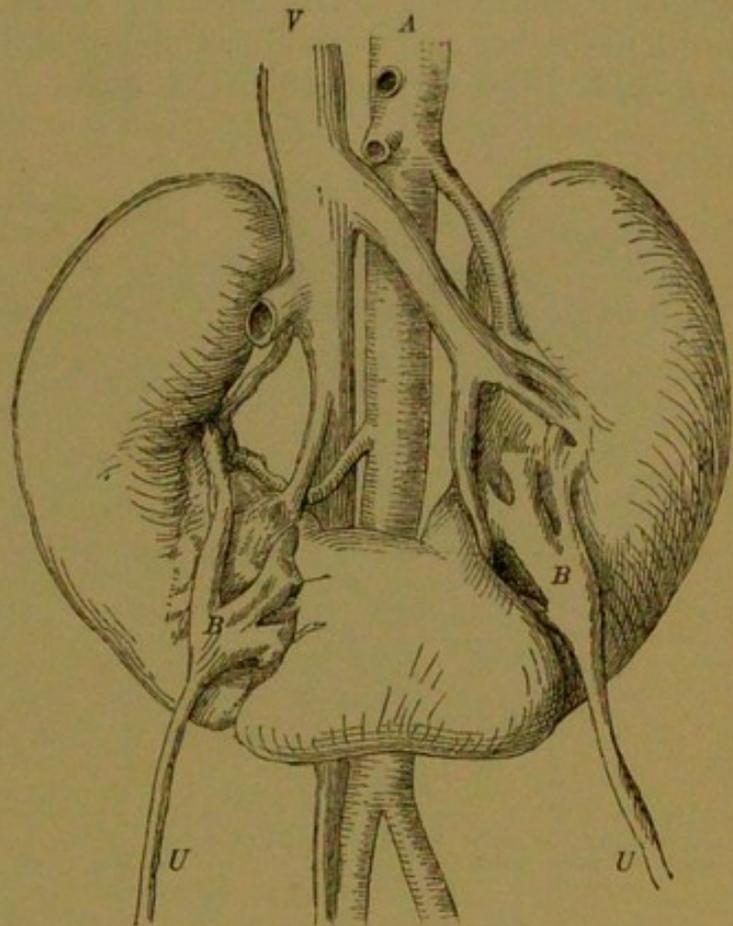

Hufeisenniere. $\frac{1}{2}$ nat. Gr.

A Aorta. V Vena cava infer. U Ureteren. B Nierenbecken, welche sich bereits ausserhalb der Niere in Kelche theilen.

Blutungen entstehen in den Nieren selten traumatisch oder aus allgemeinen Ursachen (z. B. in den Papillen bei hämorrhagischen Pocken etc.), häufiger als punktförmige in Verbindung mit entzündlichen Vorgängen (Nephritis haemorrhagica). Sie sind dann in der Regel an der Oberfläche deutlicher zu sehen, als auf dem Durchschnitt, doch fehlen sie auch hier nicht. Mikroskopisch (Fig. 166) findet man Blut sowohl in den Knäuel-

Fig. 166.

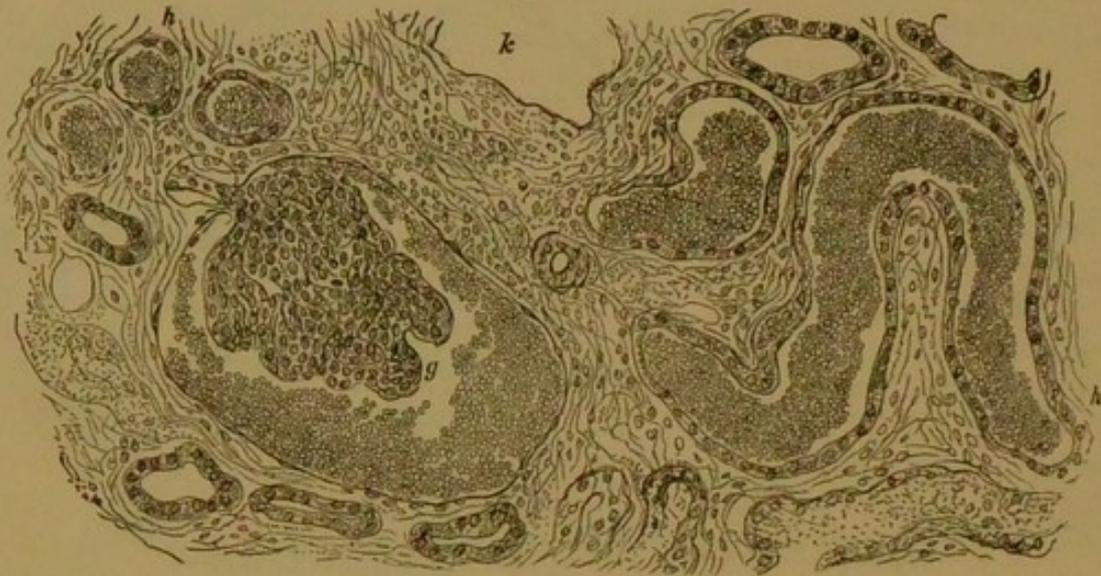

Hämorrhagische Nephritis. Mittl. Vergr.

g Glomerulus von Blut umgeben. h gewundene Kanälchen, mit Blut gefüllt, im Längs- und Querschnitt. k leere Glomeruluskapsel. Im interstitiellen Gewebe entzündlich-productive Veränderungen, keine Blutung.

kapseln, wie in gewundenen Harnkanälchen, weniger im Zwischengewebe. Als Ueberbleibsel früherer punktförmiger Blutungen finden sich bräunliche oder schwärzliche Pigmentkörnchen innerhalb von gewundenen oder

Fig. 167.



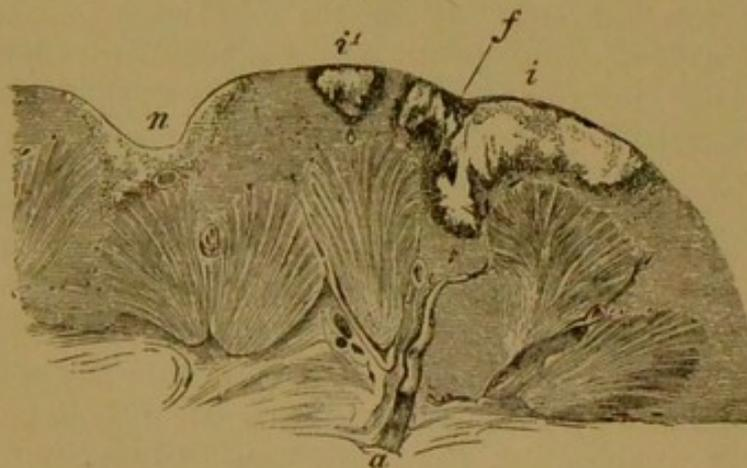

Embolische Infarcte der Niere. Nat. Gr. Combinationszeichnung.

i grosser, im Centrum anämisch-necrotischer, in der Peripherie hämorrhagischer Infarct durch Verstopfung der zuführenden Arterie (a) mittelst eines langen Embolus (e). i' ein ebensocher kleinerer, deutlich keilförmiger Infarct, an dessen Spitze die embolisch verstopfte Arterie im Querschnitt. n ein geheilter, narbig geschrumpfter Infarct. Die im Querschnitt sichtbare verstopfte Arterie ist durch Organisation des Embolus obliterirt. f fötale Furche.

von geraden Kanälchen. Einesogenannte hämorrhagische Infarcirung (hämorrhagischer Infarct), welche aber eigentlich mehr eine Stase ist, wird durch Embolie erzeugt. Jede Embolie bewirkt in der mit Endarterien versehenen Niere Veränderungen und zwar hauptsächlich in der Rinde, aber wie in der Milz sind die Folgen der gutartigen Verstopfungen verschieden, indem sel-

tener ein hämorrhagischer, meistens ein anämischer Infarkt entsteht. Die Infarcte haben eine keilförmige, kegelförmige Gestalt und stossen mit der Basis an die Oberfläche, während die Spitze in der Rinde oder an der Grenze von Mark und Rinde oder auch in der Marksubstanz selbst liegt. Dementsprechend ist die Grösse der Infarcte verschieden. Dieselben haben stets eine derbe Consistenz. Der seltene hämorrhagische Infarct sieht zunächst ganz dunkelschwarzroth aus, später entfärbt er sich vom

Fig. 168.

o



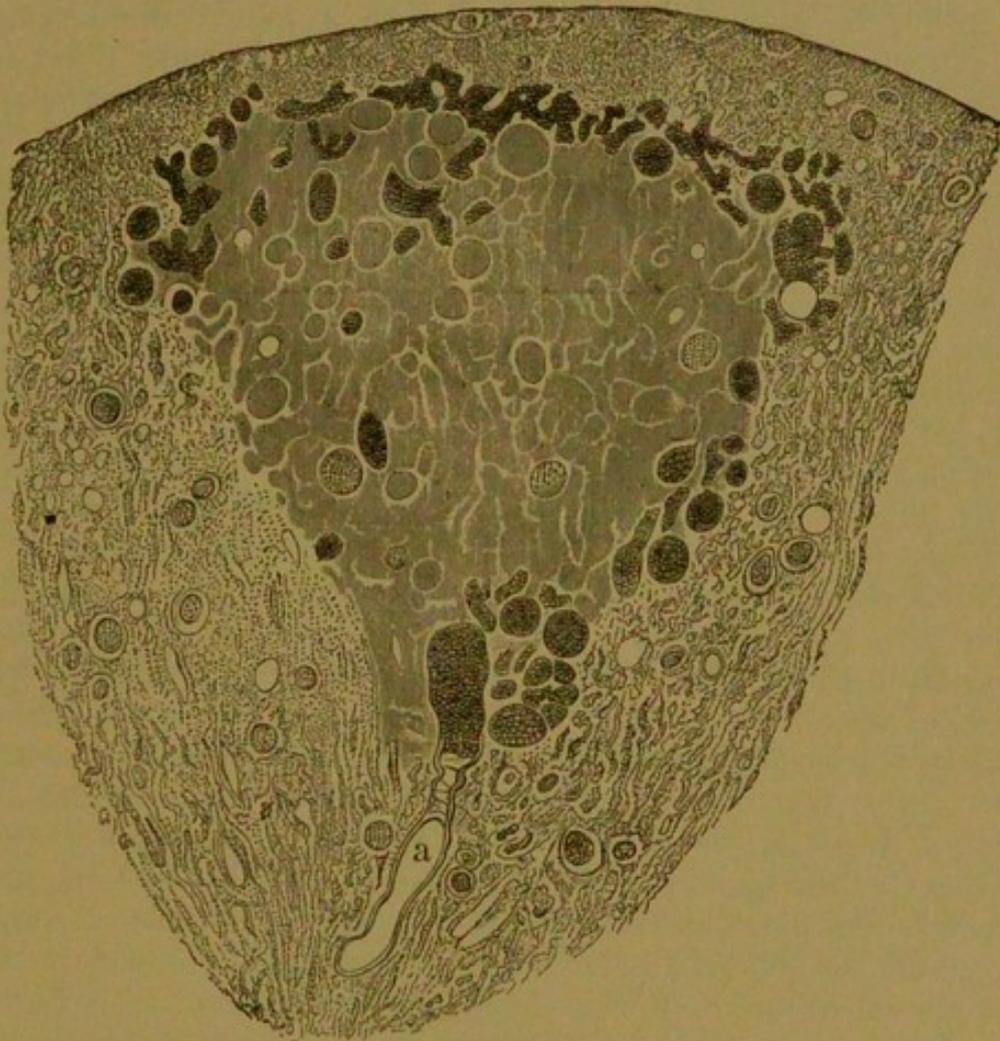

Embolischer Infarct der Niere. Schw. Vergr.

o Oberfläche, an welcher noch ein schmaler Saum lebenden Gewebes. a die verstopfte Arterie. Der anämisch-necrotische Infarct hat einen hyperämischen Hof; einzelne Glomeruli in demselben zeigen noch Kernfärbung.

Centrum aus, manchmal ungleichmässig, schliesslich erhält er die gleiche trüb gelbliche, lehmartige Färbung, welche der in der Regel auftretende anämische Infarct (Fig. 167) von vornherein besitzt und dann sind beide nicht mehr zu unterscheiden, um so weniger als auch bei dem letzten die Peripherie häufig dunkelroth, hämorrhagisch erscheint. Nur wenn das Innere des Infarctes eine orangegelbe oder bräunliche Färbung hat, kann man den hämorrhagischen Ursprung vermuthen. Das mikroskopische Verhalten ist, von der prallen Füllung der Gefässe und

den specifischen Blutergüssen in die Glomeruluskapseln und Harnkanälchen, sowie in das interstitielle Gewebe abgesehen, bei beiden gleich. Es tritt (Fig. 168) eine Necrose des Gewebes, zunächst der absondernden Epithelien ein, welche bei kleinen Infarcten eine unvollständige ist. Knäuel und Bindegewebe erhalten sich etwas länger, entgehen aber häufig der Necrose ebenfalls nicht; am längsten pflegt sich ein schmaler Streifen unter der Kapsel zu erhalten, in welchem sogar die Epithelien noch lebendig sein können, während sie in den mittleren Theilen des Infarctes abgestorben sind. Die Necrose erkennt man mikroskopisch wieder vorzugsweise an der mangelnden Färbbarkeit der Kerne. Die Zellen wandeln sich in blasse Schollen um, welche die Lichtung der Kanälchen, die zuweilen auch Fibringerinnsel enthält, erfüllen; hie und da trifft man aber auch Verfettung, welche regelmässig in den peripherischen Schichten, wo noch etwas Circulation stattfand, eintritt, aber auch bei nicht vollständiger Necrose an den graden Kanälchen und der subcapsulären Schicht gefunden wird, ein Beweis, dass sie einen geringeren Grad der Veränderung darstellt. Eine Erweichung wie an der Milz kommt nicht zustande, sondern die Resorption und die Entwicklung eines Granulationsgewebes aus den Randschichten und der Umgebung hält mit dem Zerfall der necrotischen Massen gleichen Schritt, so dass man zunächst einen Keil findet, der aussen aus Bindegewebe, innen aus Resten des gelben Infarctes besteht, bis schliesslich nur noch eine feste, geschrumpfte, höchstens etwas Pigment oder Kalk enthaltende Narbe übrig bleibt.

Durch maligne Emboli werden zuweilen ebenfalls Infarcte, hauptsächlich aber metastatische Abscesse erzeugt, worüber später mehr. Hier ist noch Einiges über Circulationsstörungen in den grossen Nierengefässen zu erwähnen. Ein embolischer oder thrombotischer oder Compressions-Verschluss des Stammes der Nierenarterien hat eine anämische Necrose der gesammten Niere zur Folge, nur da, wo durch Kapselarterien oder vom Hilus aus Blut cirkuliren kann, stirbt das Gewebe nicht ab, verfettet aber meistens. Von den grösseren Nierenvenen ist die Thrombose zu erwähnen, wie sie sowohl durch fortgeleitete Thromben aus der Ven. spermatica (besonders sinistra) als auch autochthon z. B. bei Neugeborenen (marantische Thrombose) und bei Erwachsenen neben Geschwülsten der Nieren beobachtet werden. Bei manchen Sarcomen und Carcinomen der Nieren entsteht eine Thrombose der Venen durch Hineinwachsen der Geschwulstmasse und es kann auf diese Weise sogar die Vena cava inf. und selbst ein Theil des rechten Vorhofes mit Geschwulstmassen erfüllt werden. In amyloiden Nieren sind häufig Thromben, welche durch ihre weissgraue Farbe ausgezeichnet sind (weisse Thromben), in den grösseren und kleineren Nierenvenen zu sehen; die kleinsten können frei sein.

Ausgesprochenes Oedem kommt an der Niere nicht vor, doch sieht man bei manchen, besonders sog. parenchymatösen, Entzündungen das Gewebe durch endzündliches Oedem geschwollen, durchsichtig, glasig, was besonders an den Markstrahlen hervorzutreten pflegt.

3. Die **Entzündungen** der Niere bilden noch immer eines der strittigsten Kapitel der gesammten Pathologie; nicht nur die Anatomopathologen sind unter einander uneinig, sondern auch die Kliniker und erst recht können sich beide nicht zu der gleichen Anschauung vereinigen. Die pathologisch-anatomische Diagnostik kann vorläufig keine Rücksicht auf die klinischen Formen der Nephritis nehmen, ebenso wenig wie auf die ätiologischen, da eine und dieselbe Ursache ganz verschiedenartige Processe in der Niere erzeugen kann und die verschiedensten Nierenveränderungen ganz ähnliche klinische Erscheinungen bedingen können. Aber auch vom rein anatomischen Standpunkte aus ist eine befriedigende Eintheilung sehr schwierig, weil das Bild, welches die erkrankte Niere darbietet, ein ungemein wechselvolles ist, und sich immer, man mag die Eintheilung vornehmen wie man will, Uebergangs- und Mischformen zwischen den einzelnen aufgestellten Hauptformen finden werden. Grade bei der Niere hat sich eine Bezeichnung der Erkrankungen nach dem Sitz der hauptsächlichsten Veränderungen sehr eingebürgert, so dass man von parenchymatöser, hauptsächlich die Harnkanälchen betreffender, und interstitieller, wesentlich im intertubulären Gewebe ablaufender Entzündung spricht, wozu dann neuerdings noch die im Bereich der Malpighi'schen Körperchen vor sich gehende Glomerulo-Nephritis gekommen ist. Aber es handelt sich dabei immer nur um eine Benennung a potiori, da meistens Parenchym und interstitielles Gewebe sowie häufig auch die Glomeruli zugleich verändert sind. Dem von mir allgemein angenommenen Princip getreu will ich auch hier die Eintheilung nach den wesentlichen anatomischen Erzeugnissen der Entzündung machen.

Am wenigsten missdeutig ist in dieser Beziehung

a) die eiterige Nierenentzündung, *Nephritis apostematosa*, welche ihrem Sitz nach wesentlich eine interstitielle ist. Es giebt mehrere Formen derselben.

Eine hierhergehörige Gruppe von Erkrankungen bildet die metastatische Nephritis, welche im wesentlichen durch die septischen Kokken, die vom Blute herangeschwemmt wurden, hervorgebracht wird und durch das Auftreten von kleinsten metastatischen Abscessen gekennzeichnet ist. Diese sitzen hauptsächlich in der Rinde, wo sie meistens als stecknadelkopfgrosse gelbliche Knötchen erscheinen, welche oft gruppenweise zusammenliegen und häufig von einem rothen Hofe umgeben sind; sie fehlen aber auch nicht in der Marksubstanz, wo sie in der Regel mehr längliche gelbe Streifen bilden. Oefter liegen hier wie dort mehrere solcher Herdchen hintereinander, daneben finden sich in der Regel auch punktförmige Hämorrhagien besonders unter der Kapsel.

Die Rindenherdchen sind mikroskopisch meistens leicht als embolische zu erkennen, da in ihrem Centrum in der Regel ein verstopfter Glomerulus oder sonstiges Gefäss zu sehen ist, um welche herum die Eiterkörperchen zunächst zwischen den Harnkanälchen, aber auch im Kapselraum sowie in der Höhle der Kanälchen angehäuft sind. Später

gehen unter Ausbildung des eigentlichen Abscesses Harnkanälchen wie Zwischengewebe zu Grunde. Die Emboli bestehen meist fast ganz aus Mikrokokken, welche nicht nur dichtgedrängt die Gefässe erfüllen, sondern auch vielfach dieselben knotig (varicös) erweitert haben (Fig. 169),

Fig. 169.



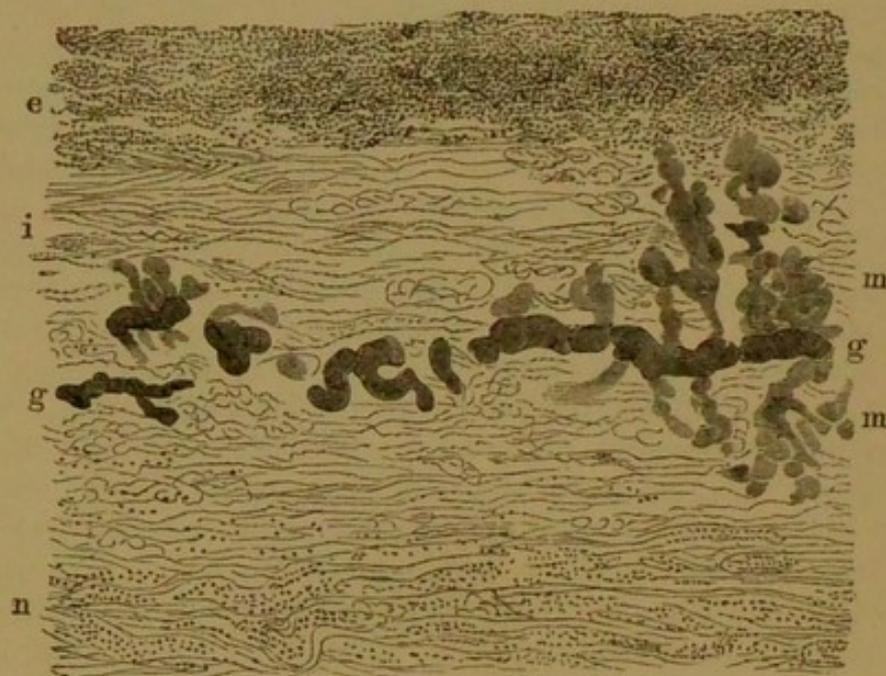

Mikrokokkenembolie in der Spitze eines grösseren Infarctes bei Endocarditis ulcerosa. Schw. Vergr.
g mit Organismen vollgestopfte, varicös erweiterte Gefässe. Bei m sind die Mikrokokken aus den Gefässen in das Gewebe eingedrungen. i ein Theil des necrotischen Infarctes. Bei n noch lebendes Nierengewebe. Bei e beginnende Eiterung.

wobei aber nicht ausser Acht zu lassen ist, dass die Organismen auch nach dem Tode ihres Trägers noch weiter wachsen können.

Mit der völligen Ausbildung der Abscesse pflegen die Bakterien weniger deutlich erkennbar zu werden, während sie ausser in den Entzündungsherden auch in den hämorrhagischen Stellen, ja in ganz unveränderten Partien gefunden werden — ein Beweis, dass sie früher da sind, als die Eiterkörperchen. Je frischer die Embolie um so geringer die Veränderung in der Umgebung.

Neben den capillären Embolien finden sich gar nicht so selten auch arterielle, welche mehr oder weniger grosse anämisch-necrotische, mit hyperämischen Hofe versehene Infarcte erzeugen. Diese haben zunächst dasselbe Aussehen, wie die durch blande Emboli bewirkten, aber, wenn sie älter werden, vereitern sie und bilden Abscesse, welche Eiter mit zerfallener Nierensubstanz gemischt enthalten. Auch durch den Zusammenfluss und die Vergrösserung kleiner Herdchen können schliesslich grössere, buchtige Abscesse entstehen.

Die Markherdchen sind meistens dem Verlaufe der Harnkanälchen entsprechend in die Länge gestreckt (Fig. 170) und zeigen mikroskopisch noch häufiger wie jene 3 Zonen (Fig. 171), central einen oder mehrere langgestreckte Bakterienhaufen, dann eine Schicht necro-

tisch-fettigen Nierengewebes (ohne Kernfärbung), endlich zu äusserst eine eiterige Infiltration. Es mögen darunter auch embolische Herdchen, deren Bakterien also in Gefässen (*Vasa recta*) stecken, vorkommen, aber meistens, insbesondere bei den Herden in den mittleren und papillären Abschnitten der Markkegel, lässt sich leicht aus der Grösse der verstopften Kanäle, aus der Anwesenheit von hyalinen Cylindern oder Epithel nachweisen, dass die Bakterien in der Lichtung von Harnkanälchen, besonders Schleifen und *Ductus papillares* gelegen sind. Es handelt sich hier also offenbar um sekundäre Herde, welche durch Bakterien, die von den Knäueln aus in die Harnkanälchen geschwemmt wurden, erzeugt werden (Ausscheidungsherde).

Während nun jene embolischen Rindenherdchen einen septischen Thrombus an anderer Stelle (besonders an den Klappen bei ulceröser Endocarditis) voraussetzen, kommt die letztere, als *Nephritis medullaris metastatica* zu bezeichnende Erkrankung nicht nur ohne Rindenherdchen, sondern auch ohne septische Thrombose, ja als einzige metastatische Veränderung (bei Wund- und puerperaler Sepsis, Erysipel etc.) vor. Es muss dann eine Ausscheidung der Organismen an den keine gröberen Veränderungen darbietenden Knäueln stattgefunden haben.

Selten betrifft die Bakterienanhäufung vorzugsweise die Papillen, in denen dann bräunliche Streifen, förmliche Bakterieninfarcte hervortreten können (*Nephritis papillaris bacterica*).

Auch bei den metastatischen Markabscessen kommen Eiterkörperchen sowohl im Zwischengewebe wie in der Lichtung der Harnkanälchen vor und grade hierbei habe ich sie auch zwischen *Tunica propria* und Epithel, also offenbar auf der Einwanderung vom Zwischengewebe aus getroffen.

Fig. 170.



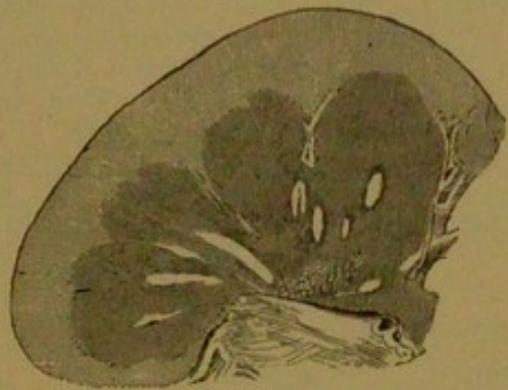

Metastatische Markherde der Niere. Nat. Gr. Thrombophlebitis und Periphlebitis femoralis nach Amputation eines tuberkulösen Kniegelenks, keine erkennbaren Rindenherde.

Fig. 171.



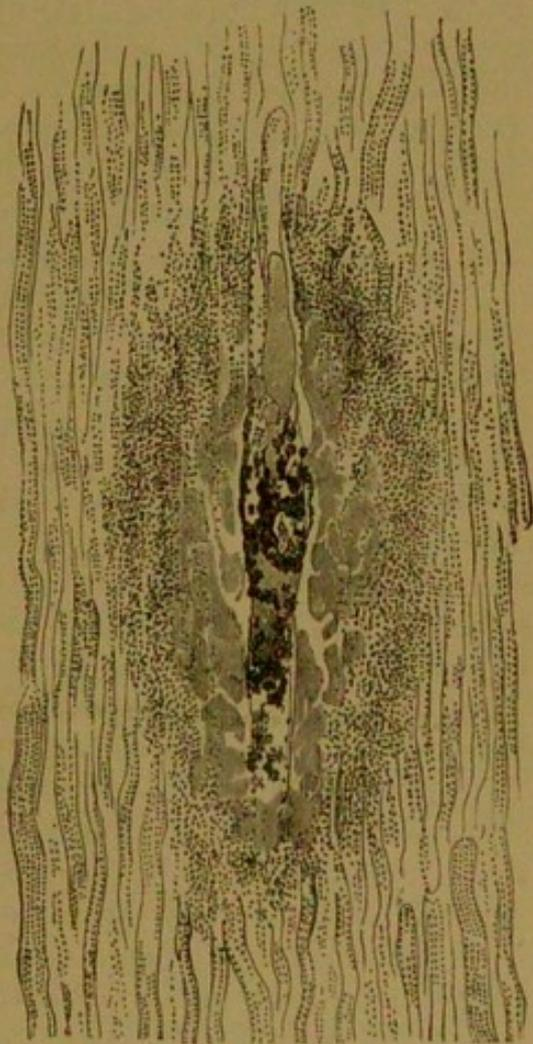

Ausscheidungsherd des Marks. Mittl. Vergr. Mikrokokkenhaufen um hyaline Cylinder herum in einem Harnkanälchen, dann eine necrotische Zone, dann Eiterung.

Die beschriebenen metastatischen Nierenherde eignen sich ganz besonders zum Studium der Bakterien in menschlichen Organen. Zunächst kann man leicht nach Kochen von Doppelmesserschnitten in absolutem Alcohol und Aether, dann in Eisessig mit folgendem Einlegen der Präparate in Glycerin die Mikrokokkenanhäufungen sehen, ihre gleichmässige feine Körnung und ihre bei schwacher Vergrösserung bräunliche Färbung erkennen. Man kann sich an mit Kalilauge behandelten Schnitten den Unterschied zwischen den gleichmässig grossen resp. kleinen, regelmässig dicht aneinander gelagerten Mikrokokken und den ungleichmässig grossen, regellos durcheinander liegenden, stärker glänzenden Fettkörnchen klar machen, welche letzteren ausserdem verschwinden, wenn man die Schnitte in absolutem Alcohol und Aether kocht. Man kann ferner die Anilinfärbungen der Organismen studiren, welche auch noch sehr schön gelingen, wenn man vorher die Schnitte mit absolutem Alcohol und Aether, sowie mit Eisessig gekocht hat.

Während die metastatische (haematogene) Nephritis fast regelmässig eine doppelseitige ist, sind eine Reihe von anderen, ebenfalls zur eiterigen Nephritis gehörenden Erkrankungen häufiger nur auf eine Seite beschränkt oder doch nur in sehr ungleichmässiger Weise auf beiden Seiten entwickelt.

Es sind das Entzündungen, welche sich an Erkrankungen der ableitenden Harnwege anschliessen (urinogene Nephritis) und welche demgemäss auch zuerst Veränderungen in der Marksubstanz hervorbringen. Diese bestehen in schmalen gelben, oft von Strecke zu Strecke kugelig erweiterten Streifen, welche dem Verlaufe der Harnkanälchen folgend von der Papille nach der Peripherie ausstrahlen. An der Oberfläche der Papillen findet sich häufig ein zusammenhängender grauer, necrotischer Schorf (sog. Diphtherie der Papillen). Es wird übrigens sehr bald auch die Rindenschicht in Mitleidenschaft gezogen, in welcher die Abscesse mehr kugelige Gestalt annehmen.

Es ist schon erwähnt worden, dass an der Oberfläche die Abscesse als kleine hirsekorn-grosse gelbe Herde erscheinen, wo sie häufiger wie bei der embolischen Nephritis zu kleinen Gruppen vereinigt sind; auf dem Durchschnitte lassen sich dieselben in der Regel durch die ganze Rindensubstanz hindurch und bis in die Marksubstanz hinein verfolgen, doch ist nicht immer ein vollkommener Zusammenhang zwischen den Veränderungen in beiden Substanzen nachzuweisen. Häufig ist der ganze Nierenabschnitt, welcher von der Gruppe der Abscessen eingenommen wird, erweicht, necrotisch. Wenn sich grössere Abscesse in dem Nierengewebe gebildet haben, so können dieselben in die Kelche durchbrechen, worauf dann ein eiterndes Geschwür entstehen kann (sog. *Phthisis renalis apostematosa*).

Es ist gerade diese vom Nierenbecken aus auf die Niere fortschreitende und mit erheblichen Veränderungen der Schleimhaut des Beckens und der Kelche einhergehende Erkrankung (*Pyelonephritis* deshalb genannt) gewesen, bei welcher Klebs zuerst das constante Vorkommen von niederen Organismen nachgewiesen hat. Die Affection gesellt sich fast immer zu entzündlichen, oft direct pseudomembranösen Veränderungen der Harnblase hinzu und es wird ihre Entstehung von der Verbreitung der Organismen im stagnirenden Harn durch die Harnleiter in das Nierenbecken und die Kelche sowie endlich in die Harnkanälchen selbst abgeleitet. Auch hier sind die Herde, wie bei den

embolischen Erkrankungen, nicht reine Abscesse, sondern der Eiter ist mit den Erzeugnissen des fettig necrotischen Zerfalls der Epithelzellen und des Gewebes überhaupt gemischt, ja oft ist überhaupt noch kein Abscess gebildet, sondern nur die Necrose und beginnende eiterige Infiltration vorhanden. In seltenen Fällen sind ganze Papillen vollständig abgestorben, von grünlich-grauer oder -gelber Färbung (Fig. 172). Die mikroskopische Untersuchung der kleinen Herdchen gibt im wesentlichen dieselben Befunde wie die der metastatischen, nur sind hier sehr häufig Bacillen vorhanden, unter denen auch das *Bacterium coli* eine Rolle spielt. Bei seiner Anwesenheit bleibt der Harn in der Regel sauer und es fehlen ausgedehntere Verschorfungen und Necrosen, im Gegensatz zu den mit ammoniakalischer Gährung des Harns verbundenen Entzündungen, bei welchen verschiedene andere Organismen, Kokken und Bacillen, gefunden werden.

Es kann eine eiterige Pyelonephritis auch durch die Anwesenheit von Nierensteinen bedingt werden (Nephrit. apost. calculosa), sowie bei schon vorhandener Hydronephrose sich entwickeln, wodurch dann eine Pyonephrose entsteht. Endlich kann durch Fortleitung aus der Nachbarschaft, sowie in selteneren Fällen auch durch Traumen eine eiterige Nephritis erzeugt werden. Die Steine, die Hydronephrose, die Traumen stellen dabei aber nur die Gelegenheitsursachen dar, die Erreger der Eiterung sind bei diesen Entzündungen so gut wie bei den vorigen ausschliesslich Mikroorganismen.

Bei chronischer eiteriger Nephritis sind die Abscesse von indurirtem Gewebe umgeben, das förmlich alveoläre Anordnung darbieten kann, der Eiter ist eingedickt, verfettet oder auch verkalkt. Solche chronischen Abscesse, deren Umgebung durch Verfettung eine buttergelbe Färbung darbieten kann, kommen im Mark wie in der Rinde vor; ich habe in ihrer Umgebung viele Plasmazellen gesehen. —

Die übrigen Formen der Nephritis, welche hauptsächlich den klinisch sog. Morbus Brightii bedingen, haben vorzugsweise ihren Sitz in der Nierenrinde und sind ebenso wie die embolische Nephritis stets doppelseitig, wengleich die Veränderungen beiderseits nicht immer ganz den gleichen Grad erreicht haben.

b) Eine sehr häufige und zugleich in ihren Anfängen oft sehr schwierig zu erkennende Form, welche hauptsächlich die Epithelien der gewundenen Harnkanälchen verändert, ist ausgezeichnet durch ihren degenerativen Charakter und kann deshalb als Nephritis degenera-

Fig. 172.



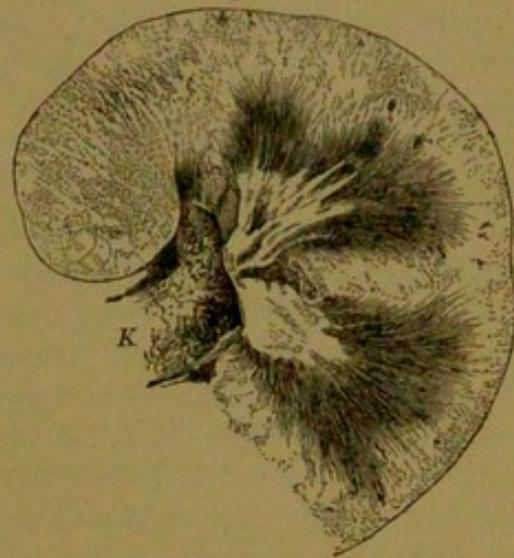

Pyelonephritis. Hauptdurchschnitt der Fig. 163 von aussen dargestellten Niere. Frisch. Präp. Nat. Gr.

Parenchymatöse Veränderung der Rinde, Necrose und Eiterung in den Papillen und mittleren Theilen des Marks. K Nierenkelch mit hyperämisch-hämorrhagischer Schleimhaut (war ausserdem mit Eiter bedeckt).

tiva parenchymatosa bezeichnet werden. Sie tritt als Complication zu sehr vielen Krankheiten, besonders infectiöser Natur, hinzu, kommt aber auch als selbständiges, primäres Leiden zur Beobachtung, häufig verbunden mit Hämorrhagien als hämorrhagisch-parenchymatöse Form. In ihrem Anfangsstadium, dem der trüben Schwellung, ist die Rinde oft nur mässig oder selbst gar nicht vergrössert, die Consistenz noch etwas vermehrt und nur an einer leichten Trübung der Labyrinth (der gewundenen Harnkanälchen) der Process zu erkennen. Untersucht man diese an Zupfpräparaten, so erscheinen die an sich schon körnig aussehenden Epithelien der gewundenen Kanäle noch körniger, die Kerne sind undeutlicher, weil durch die Körnchen verdeckt, das Ganze sieht aus, wie mit Tusche angestrichen. Auf Essigsäurezusatz verschwinden die Körnchen grösstentheils, es waren also Eiweisskörnchen. Die Entzündung hat damit ihren Höhepunkt bereits erreicht und es kann nun vollständige Heilung eintreten; häufig aber tritt diese nicht ein, sondern die Erkrankung nimmt ihren Ausgang in Degeneration, welche als hyaline Aufquellung, Necrose mit mangelnder Färbbarkeit der Kerne, besonders aber als Verfettung auftritt.

Es liegt in der Natur der Sache, dass gerade diese Ausgänge der parenchymatösen Nephritis an der Leiche zur Beobachtung kommen. Je weiter nun der Process in der angedeuteten regressiven Richtung fortschreitet, desto mehr nimmt die Schwellung der Rinde, ihre Weichheit, sowie ihre Trübung zu und desto mehr nimmt die vorher graue Farbe der gewundenen Kanäle einen gelben Ton an, desto mehr treten auch Körnchen in den Zellen auf, die weder auf Essigsäure noch auf Kali- oder Natronlaugenzusatz verschwinden und sich dadurch als Fettkörnchen erweisen. Eine solche Niere ist im Ganzen sehr beträchtlich vergrössert, schon auf der Oberfläche sieht man einzelne Gruppen von gewundenen Kanälen als gelbe Flecken sich von der übrigen graugelber, ganz trüben Grundsubstanz abheben, die Niere ist meistens schlaff und weich, auf dem Durchschnitte erscheint die Rindensubstanz verbreitert, schwellend, so dass sie über die Marksubstanz hervorsteht; die Markstrahlen sind als graue, oft noch vollkommen durchscheinende, manchmal geradezu gallertige, wässerige Streifen erkennbar, während die Rindenpyramiden trübe und von hellgelben Streifen und Flecken, den verfetteten gewundenen Kanälen, durchsetzt erscheinen. Dabei sind ihre Gefässe in der Regel wenig, dagegen die Vasa recta der Marksubstanz sehr stark gefüllt, so dass ein scharfer, auf einige Entfernung meistens besonders deutlich hervortretender Gegensatz in der Färbung der beiden Substanzen besteht.

Der Nachweis der Verfettung überhaupt, sowie ihre Bevorzugung der gewundenen Harnkanälchen, an welchen sie aber meist fleckweise auftritt oder ungleich weit vorgeschritten ist, kann sehr leicht an frischen, mit Kalilauge behandelten Längsschnitten geführt werden. Das Verhalten des Zwischengewebes und der Knäuel wird am besten an Schnitten festgestellt. Da zeigt sich dann, dass das interstitielle Gewebe oft nur eine geringere oder stärkere ödematöse Schwellung darbietet, ohne jede Spur von zelliger Infiltration, in anderen Fällen

aber ist gleichzeitig eine solche in verschiedener Ausdehnung und Stärke vorhanden, so dass also eine Mischform mit der gleich zu besprechenden productiven Entzündung vorliegt. Gerade in diesen Fällen hat die Rinde oft keine rein gelbliche, sondern eine fleckige, röthlich graue und gelbe Färbung. Häufiger zeigen sich die Glomeruli verändert, aber in ganz verschiedener Weise. Das Glomerulusepithel ist oft verdickt, so dass die einzelnen Zellen kolbenförmig sich abheben, die Zellen sind auch oft gewuchert, desquamirt und in Eiweissgerinnseln eingeschlossen im Kapselraum gelagert, aber auch degenerative Zustände verschiedener Art, Verfettung, hyaline Degeneration und Necrose kann man finden. Die Glomerulusschlingen sind manchmal theilweise hyalin, andere im Gegentheil körnig, undurchsichtig, verdickt und mit zahlreichen Kernen versehen, welche wahrscheinlich Leukocyten im Lumen angehören, aus deren Umwandlung vielleicht auch die erwähnte hyaline Masse hervorgeht. Auch das Kapselepithel kann Vergrößerung, Wucherung, Degeneration zeigen. Nicht selten findet sich mit der parenchymatösen Nephritis noch eine Amyloidartung vergesellschaftet, wobei dann die Glomeruli sich schon makroskopisch als glasig durchscheinende, vergrößerte Körnchen auf der Schnittfläche darstellen und auf Jodzusatz eine braune Färbung annehmen, mikroskopisch aber das glasige Aussehen der Amyloidsubstanzen und die bekannten Reactionen darbieten. Fast stets findet man in den parenchymatös entzündeten Nieren auch jene später noch genauer zu besprechenden, als Cylinder bezeichneten abnormen Ausfüllungsmassen der Harnkanälchen, ferner hyaline Kugeln, netzförmige Gerinnsel, worunter selbst richtige Fibringerinnsel sein können.

Sobald die parenchymatöse degenerative Nephritis das Stadium ausgedehnter Verfettung erreicht hat, pflegt man sie als chronische parenchymatöse Nephritis zu bezeichnen. Es ist aber damit noch nicht das Ende der Veränderungen erreicht. Durch Resorption des aus dem fettigen Zerfall der Epithelien hervorgehenden Detritus einerseits, in Folge der sich allmählich ausbildenden Atrophie der Glomeruli andererseits fallen die betreffenden gewundenen Harnkanälchen zusammen, ihre Tunica propria verwächst und es entsteht dadurch ein Gewebsschwund, welcher sich an der Oberfläche der Niere als eine kleine Vertiefung kenntlich macht. Indem nun diese Atrophie an verschiedenen Stellen entsteht, bilden sich zahlreiche oberflächliche Vertiefungen, so dass die Niere, deren Kapsel sich meist unschwer abziehen lässt, ein sehr unregelmässiges Aussehen darbietet. Die hervorragenden Theile sind meist gelb und entsprechen den noch nicht atrophischen Gewebsabschnitten (parenchymatöse Schrumpfniere). In den atrophischen Theilen sieht man mikroskopisch bei möglichst reinen Fällen keine Verdickung des intertubulären Gewebes, die Knäuel liegen ungemein dicht zusammen, weil ja die trennenden Harnkanälchen grösstentheils verschwunden sind.

c) Die vorher erwähnten Veränderungen der Knäuel, welche sich so häufig bei der parenchymatösen degenerativen Nephritis finden, können auch für sich allein vorkommen und die Erkrankung wird dann speciell als

Glomerulo-Nephritis bezeichnet. Man wird den Namen auch beibehalten müssen, da die anatomischen Veränderungen dabei aus degenerativen und productiven Veränderungen gemischt sind. Zuweilen allerdings überwiegen die letzteren so sehr, dass durch die Wucherung der Glomerulus- und Kapseleithelien dicke Zellpolster sich bilden, welche sichelförmig den Knäuel so umgreifen, dass die Hörner der Sichel an der Stelle des Gefäss-Ein- und -Austritts liegen (productive oder desquamative Glomerulo-Nephritis, Fig. 173). Es

Fig. 173.



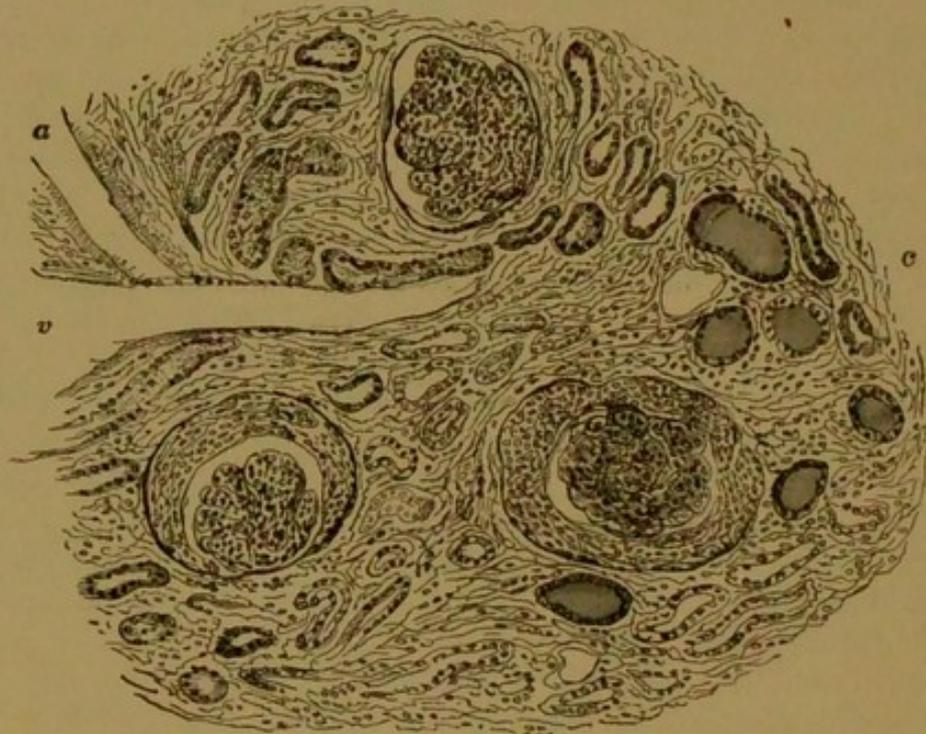

Productive Glomerulo-Nephritis. Mittl. Vergr.

An zwei Körperchen Wucherung des Kapseleithels, in vielen Harnkanälchen hyaline Cylinder, Verbreiterung des interstitiellen Gewebes. a Arterie. v Vene.

wird von einigen Untersuchern behauptet, dass aus diesen Zellen Bindegewebe hervorgehen könne, ich habe mich aber davon nie überzeugen können. Die Glomerulo-Nephritis kommt rein bei infectiösen Krankheiten, vor allem beim Scharlach vor und kann durch Anurie in Folge des plötzlichen Undurchgängigwerdens der Knäuel den Tod herbeiführen, doch sind in der Regel die Knäuel ganz ungleichmässig, einzelne stark, andere wenig, manche gar nicht verändert.

So wie die Glomerulo-Nephritis sich mit der parenchymatösen Nephritis vergesellschaften kann, so kann sie auch mit

d) der productiven interstitiellen zusammen vorkommen, wenn gleich das im ganzen weniger regelmässig zu geschehen scheint.

Bei der acuten productiven oder granulirenden interstitiellen Nephritis findet man, wenn sie eine totale ist, ähnlich wie bei der parenchymatösen Form eine Verbreiterung der Rindensubstanz, welche aber eine mehr homogene grauweisse markige Färbung zeigt, in welcher die Unterschiede zwischen Markstrahlen und Rindenpyramiden mehr oder weniger verwischt sind. An mikroskopi-

sehen Querschnitten (Fig. 174) sieht man zwischen den auseinander gedrängten Harnkanälchen Anhäufungen von Granulationszellen, deren Menge an verschiedenen Stellen eine sehr wechselnde ist, da die

Affection nicht überall eine gleichmässige Stärke erlangt hat. Die Zellen sitzen auch mit Vorliebe um die Kapseln der

Knäuel herum, welche dadurch zu einem dicken Granulationspolster umgewandelt erscheinen. Man darf diese Veränderung, welche man als

Nephritis interst. glomerulo-capsularis bezeichnen kann, nicht mit der vorher erwähnten productiven Glomerulo-Nephritis verwechseln; bei dieser liegt die Zellenmasse in

dem Kapselraum, zwischen Kapsel und Glomerulus, bei jener ausserhalb der hyalinen Kapselmembran, welche die Zellen von dem Kapselraum trennt.

Das functionirende Gewebe kann bei dieser Erkrankung ganz unverändert sein, häufig aber zeigt es auch jetzt schon degenerative Veränderungen verschiedener Art. Regelmässig pflegen diese in späteren Stadien vorhanden zu sein, wo aus der zelligen Infiltration eine mehr und mehr fibrös werdende Induration (Cirrhose) hervorgeht (Figg. 173 u. 187), unter deren Ausbildung zahlreiche Knäuel atrophiren, Harnkanälchen verfetten und zusammenfallen. Makroskopisch erscheint nun die Niere im Ganzen verkleinert (cirrhotische, indurative Schrumpfniere), die Kapsel haftet fest, die Oberfläche ist glatt oder höckerig, körnig, grauroth oder roth mit gelb gefleckt, wobei die Höcker gelb sind; auf einem Durchschnitte erweist sich wesentlich die Rindensubstanz verschmälert und zwar hauptsächlich die eigentliche Rinde, während die Septa Bertini oft geringere Veränderung zeigen.

Die Dicke der Rinde beträgt oft nur wenige Millimeter, ihre Consistenz ist sehr vermehrt. Sind Harnkanälchen mit Verfettung vorhanden, so erscheinen diese als gelbe Streifen und Punkte zwischen

Fig. 174.

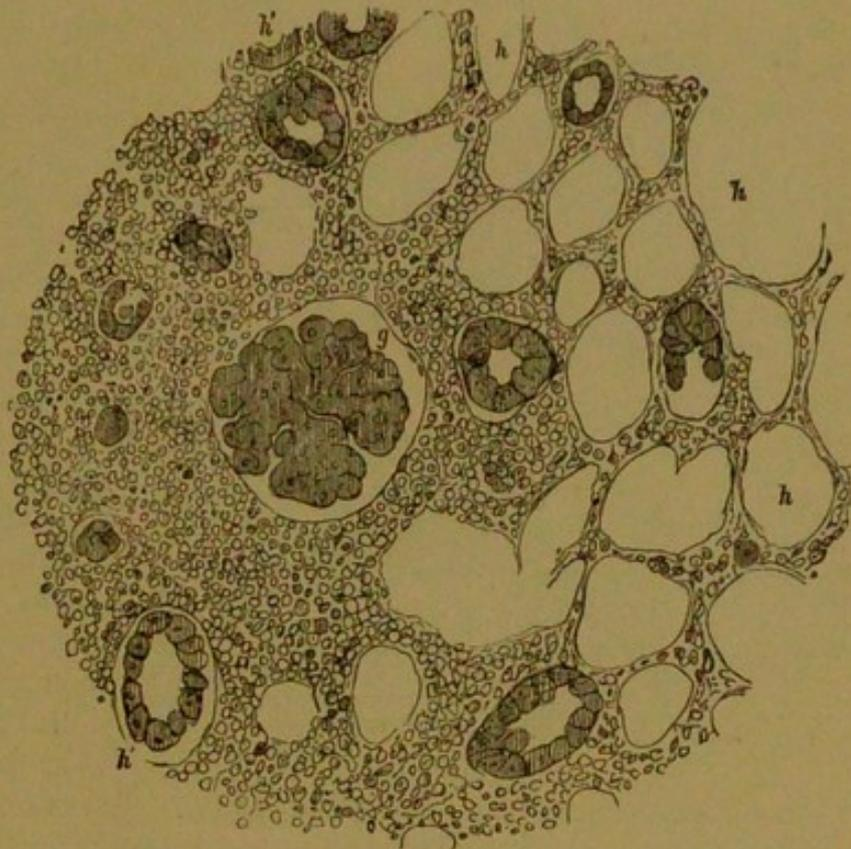

Granulirende productive interstitielle Nephritis. Mittelst. Vergr.

Links zellige Infiltration des interstitiellen Gewebes, besonders um das Malpighi'sche Körperchen g herum; rechts nahezu normale Verhältnisse. h Harnkanälchen mit ausgefallenem, h' mit erhaltenem Epithel.

den grauen oder graurothen bindegewebigen Massen; fehlen sie, so sieht die ganze atrophische Rinde grauroth aus. Zuweilen sieht man schon mit blossem Auge, fast regelmässig mikroskopisch, Cysten

Fig. 175.



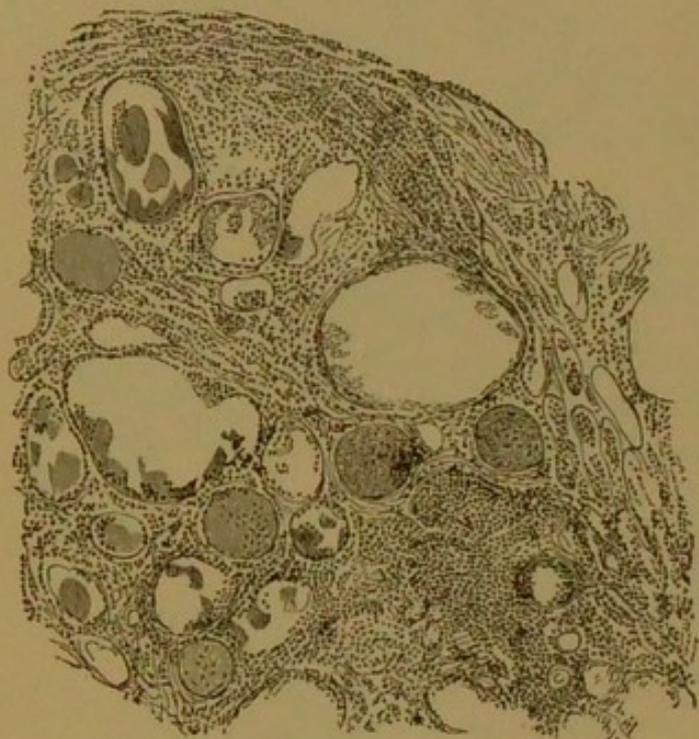

Aus einer granulirten atrophischen Niere. Schw. Vergr.

Ausgedehnte, theilweise körnige und hyaline Massen enthaltende Harnkanälchen, einige atrophische Glomeruli, Verdickung des interstitiellen Gewebes mit ungleichmässiger kleinzelliger Infiltration.

(Fig. 175), welche aus Anfüllung und Erweiterung von Harnkanälchen theils durch Secretion einer colloidnen Masse seitens der stets, wenn auch oft nur in sehr abgeplattetem Zustande vorhandenen Epithelien, theils durch Stauung des Harns entstanden sind. Sie finden sich besonders reichlich an der Grenze von Rinde und Mark vor. Nicht selten sieht man an einem und demselben Kanälchen mehrere kleine cystische Erweiterungen hintereinander liegen, an dem gallertigen, eigenthümlich glänzenden und in Pikrolithionkarmin gelblich sich färbenden Inhalte leicht kenntlich. Die Verdickung des Nierenbindegewebes erstreckt sich auch auf die Wandungen der Arterien,

an denen nicht nur die Adventitia, sondern meistens auch die Intima entzündliche Verdickung (Endarteriitis productiva, obliterans) erkennen lässt. An den atrophischen Knäueln ist meist die Kapsel stark verdickt, concentrisch geschichtet. Durch Verkalkung derselben können wohl die von der Oberfläche erwähnten weissen Fleckchen entstehen, welche unter dem Mikroskop wegen ihrer Undurchsichtigkeit schwarz aussehen, doch bleibt bei diesen nach Salzsäurezusatz meist eine gleichmässig hyaline Masse übrig, welche mehr den Ausfüllungsmassen von erweiterten Harnkanälchen gleicht.

Der cirrhotischen Schrumpfniere braucht nicht nothwendig ein acutentzündliches Stadium vorauszugehen, sondern der Process kann von vornherein schleichend sich entwickeln.

Die beschriebene fibröse Nephritis tritt nicht nur, wie man zu sagen pflegt, als diffuse Erkrankung auf, sondern ist häufig auch auf einen kleinen Abschnitt beschränkt und dann meist multipel; sie erzeugt dann eine Anzahl verschieden grosser narbiger Einziehungen der Oberfläche, denen entsprechend man auf den Durchschnitten einen in der Regel kegelförmigen Theil der Rindensubstanz, seltener auch ein Stück dazu gehöriger Marksubstanz in ein grauweisses, derbes, fibröses

(narbiges) Gewebe verwandelt sieht. Die mikroskopische Untersuchung zeigt hier dieselben Veränderungen, welche vorher beschrieben wurden. Diese Form der Entzündung (*Nephritis interstitialis chronica fibrosa multiplex*) ist der Syphilis eigenthümlich und eine so veränderte Niere muss immer den Verdacht der Syphilis erwecken, wenngleich aus diesem Befunde allein niemals die Syphilis diagnosticirt werden kann. Am meisten Aehnlichkeit haben mit diesen syphilitischen die aus embolischen Infarcten hervorgegangenen Narben und es wird Fälle genug geben, wo eine Differentialdiagnose aus den Befunden in loco völlig unmöglich ist; man muss dann die übrigen Leichenbefunde mit in Betracht ziehen. In anderen Fällen jedoch geben auch schon die örtlichen Befunde, besonders die Färbung der Herde einen Anhaltspunkt für die Unterscheidung. Die syphilitischen Narben haben immer eine graue Farbe, während in den embolischen Reste des Blutpigments in Form bräunlicher, grünlich-schieferiger oder schwärzlicher Flecken sich oft noch lange Zeit erhalten und ein verschlossener Arterienast an der Spitze liegt.

Wenn auch die partielle interstitielle fibröse Nephritis am häufigsten in der Rindensubstanz auftritt, so fehlt sie doch auch in dem Marke nicht, insbesondere kann bei Hydronephrose eine starke zellige Infiltration oder fibröse Induration der Papillen und der ganzen Marksubstanz vorhanden sein. Ueber eine in den Papillen sitzende congenitale interstitielle Entzündung (*Nephritis interstit. papillaris*), wird bei der Cystenniere Mittheilung gemacht werden.

Häufig mit anderen Nierenentzündungen, aber auch mit Pyelitis verbunden kommt an den Papillen eine Wucherung und Desquamation des Epithels der Ductus papillares vor, wodurch eine feine graue Streifung der Papille bewirkt wird, aus der man eine grosse Menge trüber Flüssigkeit, welche die desquamirten Zellen enthält, ausdrücken kann (*Nephritis papillaris desquamativa*).

4. Unter den **infectiösen Granulomen** nimmt auch in der Niere die Tuberkulose die erste Stelle ein; sie kommt in zwei Formen vor: einmal als disseminirte, acute, welche mit Vorliebe ihren Sitz in der Rinde hat, dann als lokalisirte, chronische Form, welche stets von dem Marke ihren Ausgang nimmt. Bei der ersten Form sind submiliare und miliare Knötchen durch die Rindensubstanz, besonders an der Oberfläche, zerstreut; auf den Durchschnitten sitzen die Knötchen oft in einer schmalen Reihe in der Richtung der Vasa interlobularia; da in der Regel sich auch noch Veränderungen (Fettmetamorphose) an den nächsten Harnkanälchen hinzugesellen, so können diese Herde leicht mit kleinen embolischen Infarcten verwechselt werden. Das Auffinden der kleinen grauen Knötchen schützt vor Täuschungen. Es kommen übrigens auch bei der und durch die disseminirte Tuberkulose kleine anämische und hämorrhagische Infarcte von dem gewöhnlichen Aussehen zu Stande, wenn sich die Tuberkel in der Wand der Arcus renales oder der Arter. ascendentes entwickeln und dann Verengerung, ja einen Verschluss des Lumens (oft durch secundäre Thrombose) verursachen.

Mikroskopisch sieht man häufig die Tuberkel um Malpighi'sche Körperchen herumgelagert, an welchen man sowohl in Gefässschlingen wie im Kapselraum Tuberkelbacillen gefunden hat. Wenn auch die Tuberkel vorzugsweise durch Wucherung des interstitiellen Gewebes entstehen, so können doch auch die Epithelien der Kanälchen, wie vor allem diejenigen der Malpighi'schen Körperchen an der Wucherung und Riesenzellenbildung sich betheiligen (Fig. 176).

Fig. 176.



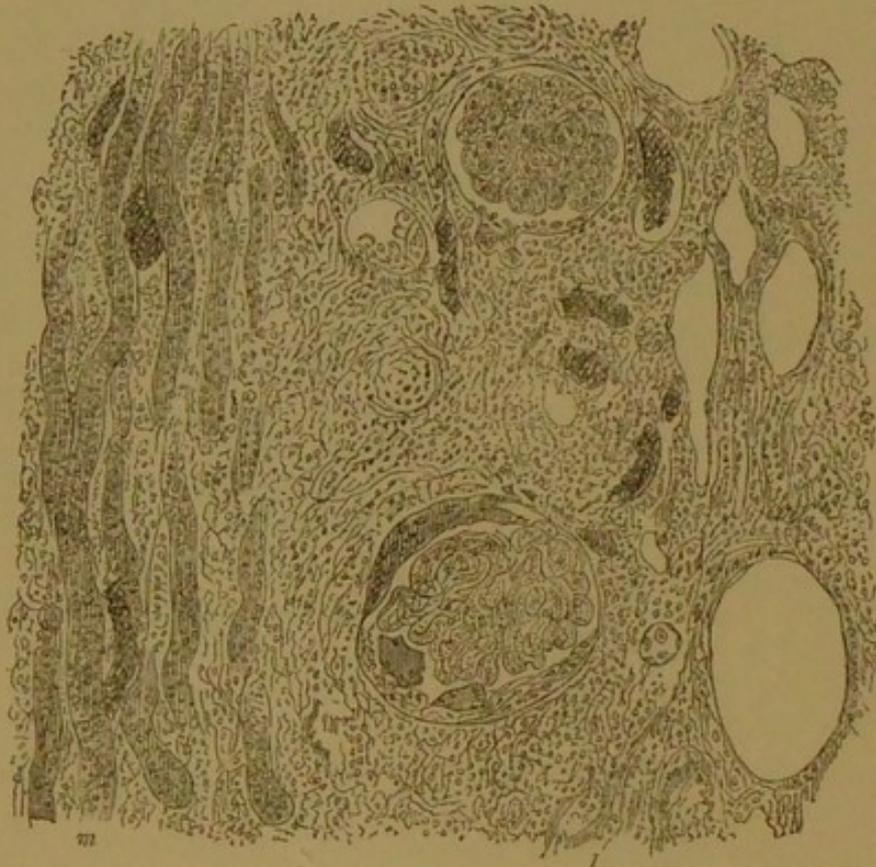

Beginnende Tuberkelbildung in der Nierenrinde. Mittl. Vergr.

Links Markstrahl, in der Mitte 2 Glomeruli, von welchen der untere im Kapselraum eine Wucherung des Kapsel epithels mit 2 Riesenzellen zeigt; in seiner Umgebung zellige tuberkulöse Neubildung mit Riesenzellen; die dunkel gehaltenen Kanaldurchschnitte entsprechen Blutgefässen.

Im Mark haben die disseminirten Tuberkel in der Regel wie die metastatischen septischen Herdchen eine längliche Gestalt und vielfach lässt sich auch bei ihnen der sichere Nachweis bringen, dass die Bacillen im Innern von Harnkanälchen gelegen sind, dass es sich also dann um Ausscheidungstuberkel handelt.

Je acuter der Krankheitsverlauf war und je zahlreicher die Bacillen in den Tuberkeln sind, um so mehr pflegt eine ausgedehnte Necrose mit Kernschwund in den functionirenden Harnkanälchen vorhanden zu sein.

Die zweite Form (Fig. 177) zeigt an dem Haupterkrankungsherde, den Papillen, viel weniger deutlich die Entstehung der Veränderung aus einzelnen Tuberkelknötchen. Eine verschieden breite, an der Oberfläche erweichte und zerfallende, gelbe, käsige Masse, an der von

einzelnen Tuberkeln nichts mehr zu erkennen ist, nimmt die Stelle der Papillenspitze, sowie der anstossenden Theile der Kelche ein. Da-

gegen schliessen sich nach aussen zu in abnehmender Grösse und Zahl isolirte Tuberkel an, welche in alten Fällen bis zur Oberfläche reichen und hier von aussen schon erkannt werden können, sich aber natürlich nicht von den bei der disseminirten Form dort vorkommenden unterscheiden lassen. Die der Käsemasse zunächst gelegenen sind schon gelb, ebenfalls verkäst, die entfernteren grau, selbst durchscheinend, also ganz frisch. Indem der Zerfall der Knötchen immer weiter nach aussen zu fort-

schreitet, werden immer grössere Theile der Marksubstanz und schliesslich die ganzen Markkegel und selbst noch Theile der Rindensubstanz zerstört; daneben geht eine Ablösung von käsigen Massen an der Oberfläche einher, so dass die Nierenkelche, deren Lumen anfänglich verengert war, später erweitert werden (*Phthisis renalis tuberculosa*). Es kann die Erkrankung auf einen Nenculus beschränkt sein, es können mehrere oder auch alle ergriffen sein; meistens

ist sie einseitig; wenn doppelseitig, dann ist stets die eine Niere stärker verändert als die andere. Diese Nierentuberkulose findet sich häufig mit Tuberkulose der ableitenden Harnwege (Harnblase) sowie der männlichen Geschlechtsorgane verbunden.

Auch die mikroskopische Untersuchung zeigt in den käsigen Massen häufig keine Spur von Knötchenbildung, so dass man also auch hier wie bei anderen Organen von einer käsigen Entzündung, *Nephritis caseosa*, reden könnte, besonders da auch die Lumina der Harnkanälchen mit käsigen Massen (gewucherten und verkästen Epithelzellen) erfüllt zu sein pflegen. In dem peripherischen Theil der Käseherde ist aber die knötchenförmige Anordnung der Neubildung

Fig. 177.

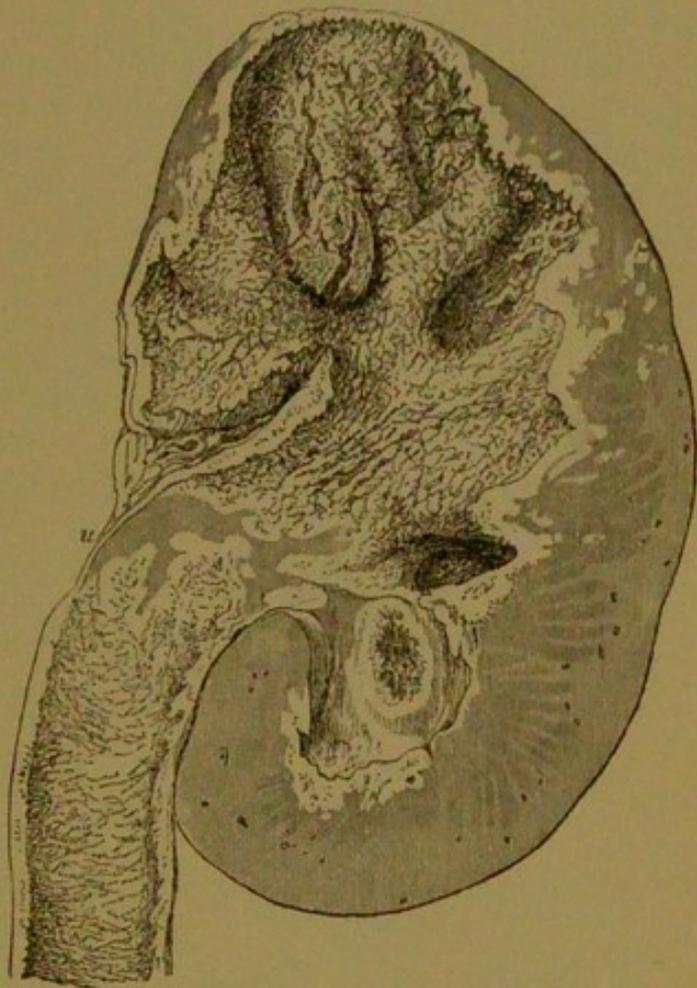

*Phthisis renalis tuberculosa.* $\frac{2}{3}$ nat. Gr.

Ausgedehnte käsige tuberculöse Veränderung des Ureters, von dem nur eine kleine Stelle bei u noch intact ist, sowie des Nierenbeckens und der Kelche; im oberen Theile der Niere grosse, an einer Stelle fast bis zur Oberfläche reichende käsig-ulceröse Höhle, kleinere, den Kelchen entsprechende nach unten zu; breiter Saum von Käsemasse um die Hohlräume herum, weiterhin im Nierengewebe kleinere, theilweise deutlich miliartuberculöse Herde, die an einer Stelle gleichfalls bis zur Nierenoberfläche reichen. Rinde und Marksubstanz nur in der unteren Nierenhälfte zu unterscheiden.

meist deutlich zu erkennen, epithelioide und Riesenzellen fehlen hier ebensowenig wie bei der disseminirten Form. Auch die Bacillen finden sich bei beiden; bei der localisirten Tuberkulose ist die Menge der Bacillen häufig so gross, dass man dieselben an gefärbten Präparaten schon mit blossen Augen erkennen kann. Die grössten Haufen liegen, oft in Form von sog. Zöpfen, in den Käsemassen, aber man findet sie auch reichlich innerhalb von Harnkanälchen, in welchen die Weiterverbreitung hauptsächlich stattzufinden scheint; es kann aber auch ein Einbruch in Arterien und von da aus eine embolische Verschleppung nach der Rinde zustande kommen. Um recht schöne Uebersichtspräparate zu erhalten, muss man einen erkrankten Renculus (Marksubstanz mit zugehöriger Rinde) gut einbetten und Schnitte durch das ganze Stück anfertigen. Sehr schön ist combinirte Färbung: Bacillen mit Gentiana oder Methylviolett oder Methylenblau, Gewebe mit Pikrolithioncarmin oder Bacillen mit Carbol-fuchsin, Gewebe mit Eosin-Methylenblau.

Fig. 178.



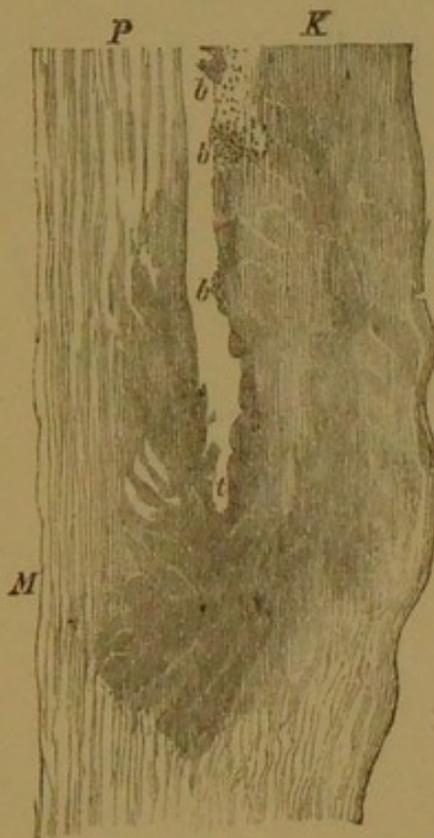

Nephrophthisis tuberculosa. Ganz schw. Vergr.

Uebergreifen des tuberculösen Processes von dem Nierenkelch (K) auf die Marksubstanz (M), an der Stelle, wo die Papille (P) der letzteren beginnt. Hier (bei t) sind Tuberkel bereits entwickelt, welche Bacillen enthalten, deren grosse Haufen in dem tuberculösen Kelch bei b angedeutet sind.

Die localisirte Tuberkulose kann ihren Ausgang vom Nierenkelch und der Papillenoberfläche nehmen (Fig. 178), doch gibt es auch Fälle, bei denen zuerst in der Marksubstanz ein geschlossener Käseherd sich bildet, der erst secundär in den Kelch durchbricht. Vielleicht handelt es sich dabei auch um vereinzelte Ausscheidungsherde wie bei den metastatischen Markeiterungen.

Gummöse Bildungen werden selten angetroffen; sie sind meist nicht über erbsen- oder bohngross, dafür aber oft in mehrfacher Anzahl vorhanden. Ihre Zusammensetzung ist die gewöhnliche, weicheres graues oder derbes fibröses Gewebe mit eingesprengten gelben, elastischen fettig-necrotischen Herden. Am seltensten sind zahlreiche miliare Gummata.

Die seltenen leukämischen und noch selteneren typhösen etc. Granulationsgeschwülste sehen makroskopisch frischen miliaren Tuberkeln oft sehr ähnlich, die leukämischen Knoten können aber eine viel erheblichere Grösse erreichen und treten zudem oft als diffuse Wucherung auf. Makroskopisch fehlen die epithelioiden und Riesenzellen, sowie die Betheiligung des Kanälchenepithels.

Die seltenen leukämischen und noch selteneren typhösen etc. Granulationsgeschwülste sehen makroskopisch frischen miliaren Tuberkeln oft sehr ähnlich, die leukämischen Knoten können aber eine viel erheblichere Grösse erreichen und treten zudem oft als diffuse Wucherung auf. Makroskopisch fehlen die epithelioiden und Riesenzellen, sowie die Betheiligung des Kanälchenepithels.

5. Von den **progressiven Ernährungsstörungen** nehmen die Hypertrophien ein grosses Interesse in Anspruch, da die Nieren dasjenige Organ darstellen, wo am häufigsten die sog. vicariirenden,

compensatorischen Hypertrophien eines Theiles oder einer ganzen Niere zum Ersatz des Ausfalles eines anderen Theiles oder der ganzen zweiten Niere gefunden werden und wo am leichtesten die Art der Vergrösserung festzustellen ist. Die Hypertrophie kann angeboren oder erworben sein, doch tritt dieselbe ausgiebig nur an noch wachsenden Nieren ein. Die total hypertrophischen Nieren erscheinen im Ganzen vergrössert, die Rinde verbreitert, die Zahl der Papillen aber nicht vermehrt. Bei der als *vitium primae formationis* auftretenden Hypertrophie ist die Zahl der Knäuel und Harnkanälchen vermehrt, dagegen sind bei der in späterer Fötalzeit oder extrauterin entstandenen die Knäuel vergrössert, ihre Zahl ist nicht vermehrt, die Harnkanälchen verbreitert, deren Epithelien sowohl an Zahl (Hyperplasie) wie an Grösse (Hypertrophie) zugenommen haben. Neben dieser totalen Hypertrophie gibt es aber auch noch eine partielle, welche sich als regenerative in Schrumpfnieren verschiedener Art vorfindet. Es handelt sich dabei um Grössenzunahme sowie Vermehrung von Epithelien noch erhaltener Harnkanälchen, nicht bloss gewundener, sondern auch grader, nebst Verbreiterung der ganzen Kanälchen, häufig auch Erweiterung des Lumens. Grade Kanälchen können dabei stark geschlängelt werden (im Mark bei Rindenschrumpfung).

Von den eigentlichen Neoplasmen kommen Adenome, secundäre wie primäre Carcinome und Sarcome, ferner Fibrome und seltener einige andere, Lipome, Angiome, Myxome etc. vor.

Fig. 179.



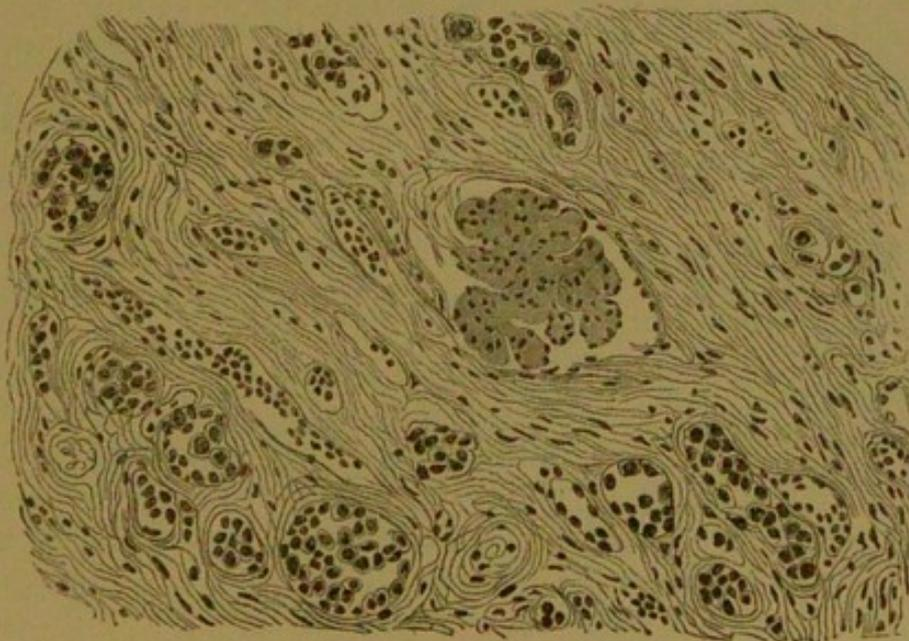

Primärer diffuser Nierenkrebs. Balsampräparat.

Die Harnkanälchen sind mehr oder weniger erweitert und theils noch mit kleinkernigen normalen, theils mit grosskernigen krebsigen Zellen gefüllt.

Die Adenome erscheinen als hirsekorn- bis bohngrosse Knoten von gelber Farbe, oft mit vielen kleinen Cystchen, von einer bindegewebigen Hülle umgeben. Man findet mikroskopisch die Harn-

kanälchen erweitert, mit Auswüchsen versehen (alveoläre Adenome mit polyedrischen Zellen) oder papilläre Wucherungen in erweiterte Kanälchen hineinragen (papilläre Adenome mit Cylinderepithel). Die Zellen sind oft verfettet, im Lumen häufig Hämorrhagien, welche sich dann auch oft schon an der makroskopischen braunrothen Färbung erkennen lassen.

Die primären Carcinome können sowohl als infiltrirte wie als knotige erscheinen. Bei ersteren (Fig. 179) ist besonders die Rinde verbreitert, markig und ganz von Carcinommasse durchsetzt, deren Entstehung in den Harnkanälchen erkannt werden kann, bei letzteren ist der manchmal sehr grosse Knoten oft scharf von dem umgebenden Nierengewebe getrennt (Fig. 180).

Fig. 180.

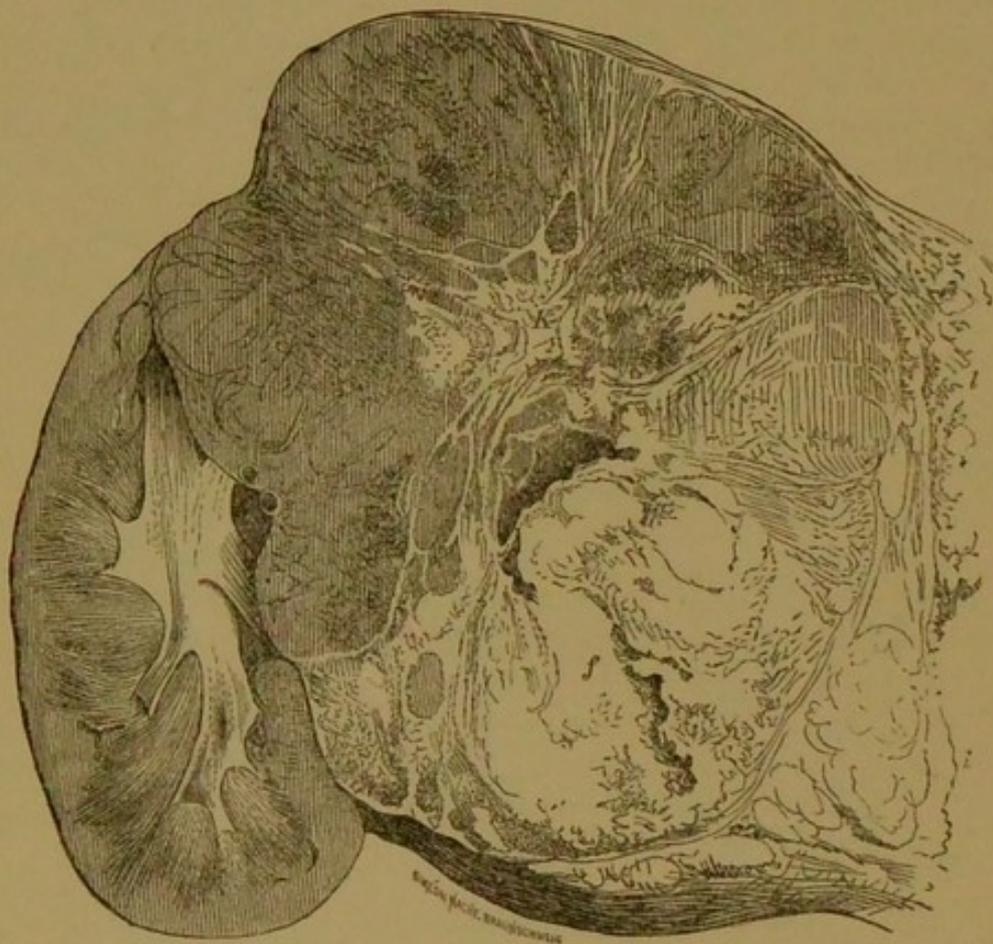

Knotiger Krebs der rechten Niere. Längsdurchschnitt. $\frac{1}{2}$ nat. Gr.

Bei f starke Verfettung, bei e schleimige Erweichung mit Höhlenbildung, bei K Verkalkungen, in feinen Zügen auftretend, bei l Theile grosser krebsiger Lymphknoten von der Porta hepatis.

Für die Carcinome sowohl wie für die Sarcome gelten die schon früher erwähnten Erkennungsmittel; es ist jedoch zu erwähnen, dass grade in der Niere oft Geschwülste vorkommen, bei welchen die Diagnose grosse Schwierigkeiten macht. Es sind gefässreiche Neubildungen mit grossen, hyalinen, glycogenhaltigen, oft deutlich alveolär angeordneten Zellen, welche bald als endotheliale Sarcome (Endo-

theliome) oder Angiosarcome, bald als Carcinome oder Adenocarcinome, bald als aus versprengten Nebennierenkeimen hervorgegangene Strumae aberratae oder Hypernephrome beschrieben worden sind. Die von Grawitz begründete Lehre, dass aus versprengten Nebennierenstücken Neubildungen nach Art der Strumae suprarenales, aber auch grössere, maligne Bildungen hervorgehen können und dass manches als Lipom, Adenom früher aufgefasste hierhergehört, ist zweifellos richtig, aber es ist noch nicht festgestellt, wie weit diese Erklärung ausgedehnt werden darf. Eine Eigenthümlichkeit der malignen Nierengeschwülste, ihr Hineinwachsen in die Nierenvenen und durch diese in die Ven. cava inf. etc., ist schon früher erwähnt worden.

Die besonders in der Niere von Kindern gefundenen Myome, welche Rhabdomyome sind, also quergestreifte Muskelfasern enthalten (Fig. 181), sind meistens Mischgeschwülste, besonders Myosarcome; sie sind theilweise mit Sicherheit, wahr-



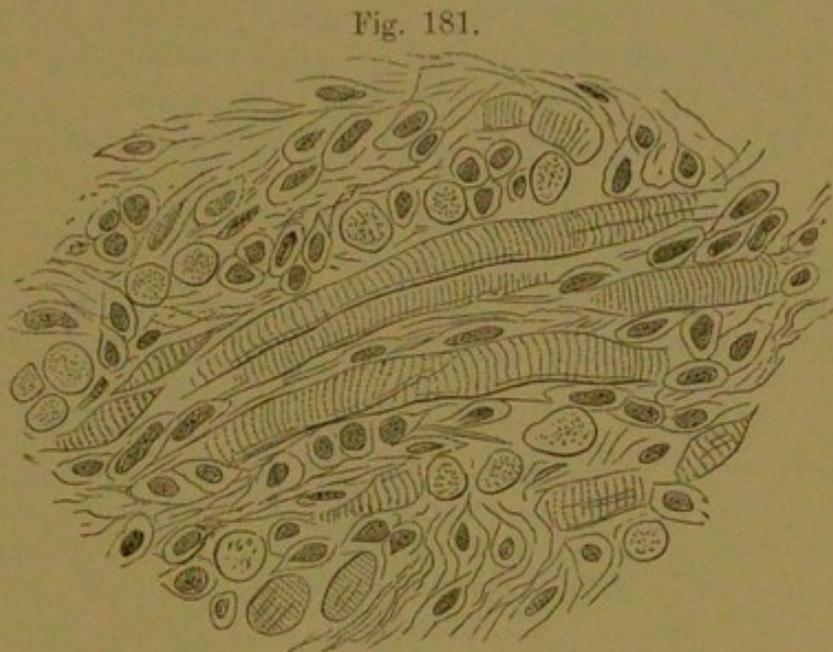

Myosarcoma striocellulare der Niere; die Muskelfasern theils längs, theils quer getroffen; zwischen ihnen Sarcomzellen.

scheinlich aber sämmtlich angeboren und also wohl ebenfalls Beispiele für Geschwulstentwicklung aus abnormer embryonaler Keimanlage. Die häufigen kugeligen, grauen Fibrome der Marksubstanz, welche auch multipel vorkommen und hirsekorn- bis erbsengross zu sein pflegen, haben keine Bedeutung.

6. **Regressive Ernährungsstörungen.** Wie bei allen Organen, welche aus einem functionirenden und einem interstitiellen (Stütz-) Gewebe bestehen, so betreffen auch bei der Niere die Atrophien wesentlich die Drüsenkanälchen, bezw. deren Epithelzellen. Sind diese im ganzen verkleinert, so nimmt auch die ganze Niere an Grösse ab; so bei dauernder Oligämie, bei Inanition. Häufiger ist die Ernährungsstörung partiell und sonach auch die Atrophie beschränkt, aber oft an vielen Stellen vorhanden. Von Interesse ist das häufige Vorkommen einer Inactivitätsatrophie an den Harnkanälchen. Wenn ein Gefässknäuel aus irgend einer Ursache zu Grunde gegangen ist und kein Harnwasser mehr in sein gewundenes Kanälchen liefert, so verlieren auch dessen Epithelien ihre besondere Gestalt, sie werden klein, platt, liefern öfters ein colloides Secret, welches das Lumen des Kanälchens erfüllt und selbst cystisch erweitert, oder sie zerfallen vielleicht ganz und

werden resorbirt, so dass die leere Tunica zusammenfällt und zu einem dünnen Streifen verwächst. Solche Veränderungen findet man besonders bei der senilen Atrophie, wo die Oberfläche dadurch eine leicht höckerige Beschaffenheit erhält; sie spielt aber auch eine Hauptrolle bei derjenigen Verkleinerung der Niere, welche man als arteriosclerotische Atrophie bezeichnen kann. Die Ursache derselben liegt in einer Sclerose, besonders Endarteriitis der Nierenarterien bis in die kleinsten Zweige hinein, meist mit Atherom der Aorta und mit allgemeiner Arteriitis product. (Arteriocapillarfibrosis) verbunden, wodurch neben einer mehr allgemeinen Ernährungsstörung zahlreiche Knäuel zu einem undurchgängigen, undeutlich concentrisch gestreiften, hyalinen, glänzenden Gebilde sich umwandeln (Glomerulusatrophie) und dadurch ihr zugehöriges Harnkanälchen zur Inaktivitätsatrophie bringen. Die Atrophie scheint nicht nur von den Knäueln auszugehen, sondern auch durch eine hyaline Aufquellung der Kapsel, welche fest dem atrophischen Knäuel anliegt, bewirkt oder doch befördert werden zu können. Durch die Atrophie der Knäuel und der zugehörigen Kanälchen können mächtige Schrumpfungen der Niere herbeigeführt werden, indem die Zahl der atrophischen Knäuel allmählich die der durchgängigen übertrifft. Die Atrophie ist aber in der Regel keine gleichmässige, sondern in einzelnen Gefässgebieten stärker oder ganz auf diese beschränkt, so dass dann geschrumpfte und nicht geschrumpfte Abschnitte mit scharfer Grenze dicht neben einander liegen. Obwohl natürlich in einem Schnitt von einer geschrumpften Stelle verhältnissmässig mehr Bindegewebe vorhanden ist, als normal, so kann doch jede absolute Vermehrung desselben fehlen, aber häufig findet

Fig. 182.



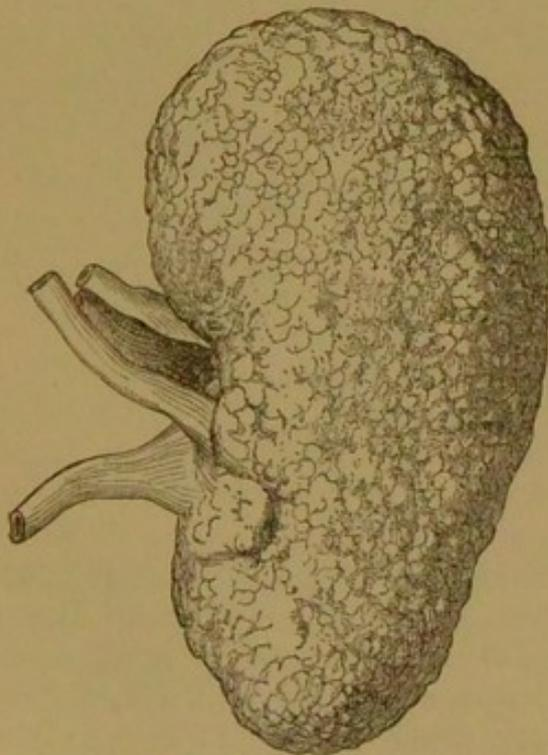

Granularatrophie der Niere. Nat. Gr.

man auch stellenweise zellige Infiltration, also eine Mischform mit productiver Nephritis. Dadurch nähert sich diese Form der arteriosclerotischen Schrumpfniere jener anderen, welche ich vorher als cirrhotische Schrumpfniere bezeichnete, da es sich bei derselben um eine Zerstörung der Harnkanälchen durch proliferirende interstitielle Entzündung handelt. Eine dritte Form endlich ist die aus parenchymatös - degenerativer

Entzündung hervorgegangene parenchymatöse Schrumpfniere, bei welcher die Atrophie der Kanälchen das Primäre ist und daher die Knäuel in den geschrumpften Theilen wenigstens theilweise noch durchgängig sind; auch fehlt die Arteriosclerose.

Es können im übrigen diese

verschiedenen Formen auch vereinigt sein und das ist besonders häufig der Fall bei jener Form von Nierenatrophie, bei welcher die Oberfläche des Organes höckerig, granulirt erscheint (Granularatrophie, Fig. 182). Die Granula entsprechen den weniger veränderten Theilen, in welchen die gewundenen Harnkanälchen noch erhalten sind, wenn auch ihre Epithelien körnig, verfettet sein können. In diesem Falle sieht die Niere gelb gefleckt aus, sonst ist sie roth, grauroth. Zuweilen sind diese gewundenen Kanälchen so weit, ihr Epithel ist so dick, dass man den Eindruck einer progressiven Veränderung (vicariirende Hypertrophie) erhält. Die geschrumpften, röthlichen Theile zeigen hyaline atrophische Glomeruli, collabirte und atrophische Harnkanälchen, fibröse Verdickung oder zellige Infiltration des Zwischengewebes (Fig. 183).

Fig. 183.



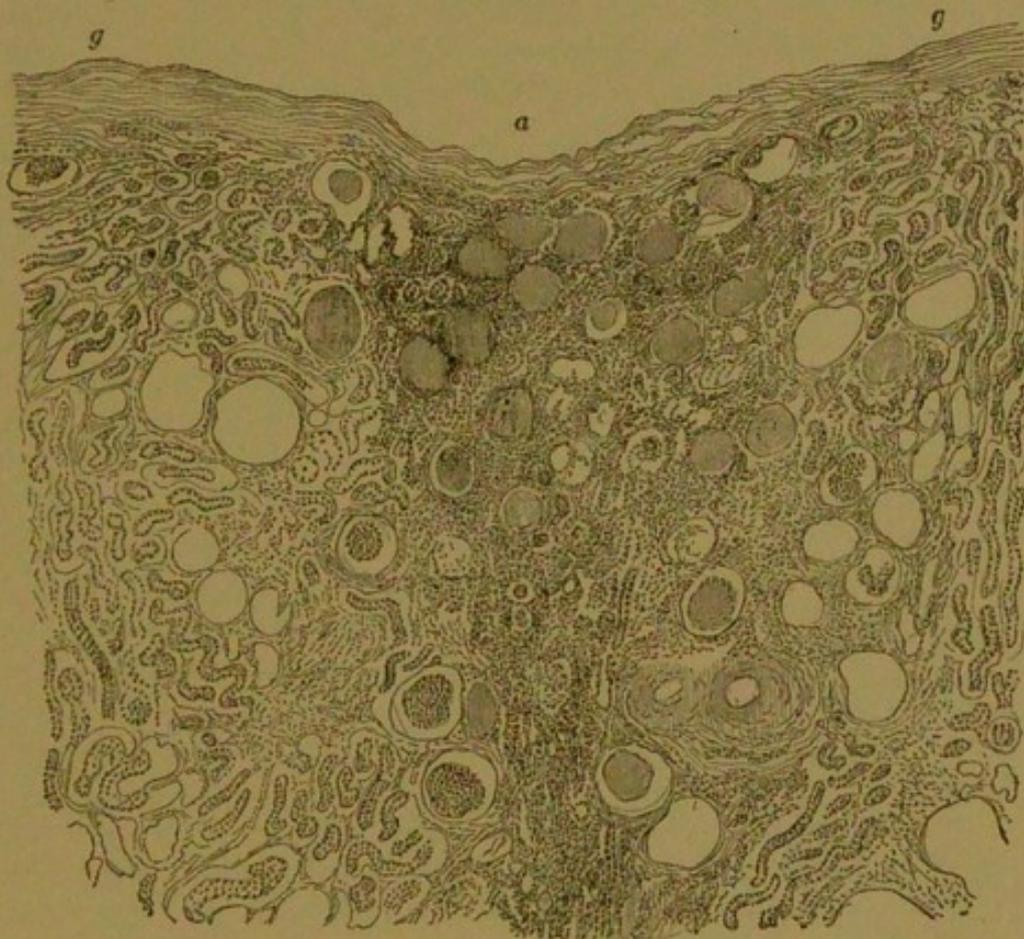

Granularatrophie der Niere. Schw. Vergr.

Zwei Granula (g) und die dazwischen liegende atrophische Partie (a), welche atrophische Glomeruli, geringe Reste von Harnkanälchen und eine frische kleinzellige Infiltration zeigt,

Eine weitere Ursache für rückgängige Ernährungsstörungen kommt bei der hydronephrotischen Atrophie zur Geltung, nämlich der Druck, welchen der sich stauende Harn ausübt. Die schwächsten Grade der Veränderung werden durch eine geringe Ausdehnung der Nierenkelche und des Beckens sowie eine grössere oder geringere Abflachung und Verbreiterung der sonst spitzkegelförmigen Papillen gekennzeichnet. Nach längerer Dauer verschwinden die Papillen fast

ganz, an ihrer Stelle sind concave Ausbuchtungen der Marksubstanz vorhanden, welche dadurch beträchtlich verschmälert erscheint und

Fig. 184.

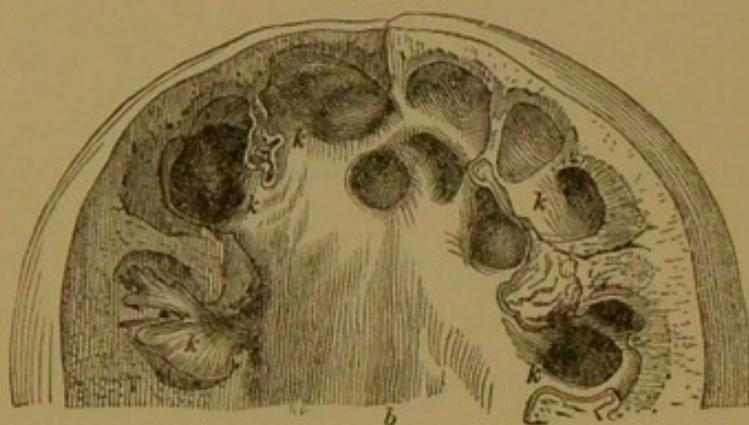

Hydronephrose. $\frac{2}{3}$ nat. Gr.

Oberes Ende der Niere senkrecht durchgeschnitten und auseinandergeklappt. Erweiterung des Beckens (b), starke kugelige Erweiterung der Kelche (k), fast völlige Atrophie der Marksubstanz, gänzlicher Schwund der Papillen.

statt der kegelförmigen eine schüsselförmige Gestalt besitzt (Fig. 184). In den höchsten Graden der Erkrankung sind die Nieren in schwappende Säcke verwandelt, an denen man nur noch hie und da als Wandung schmale Reste von Drüsensubstanz sieht. Zwischen diesen Formen gibt es natürlich alle möglichen Zwischenstufen. Das Nierengewebe ist stets fest und derb, dasselbe zeigt sowohl parenchymatös-degenerative wie proliferative entzündliche Veränderungen resp. Atrophien, besonders gehen die Harnkanälchen sowohl in Mark wie Rinde zu Grunde, während die Glomeruli sich oft auffällig lange gut erhalten und von weiten Kapselräumen umgeben sind. In einzelnen Fällen glaube ich auch hierbei regenerative Neubildungen an noch erhaltenen Kanälchen, wie solche auch bei den übrigen Schrumpfnieren vorkommen können, gesehen zu haben.

Fig. 185.



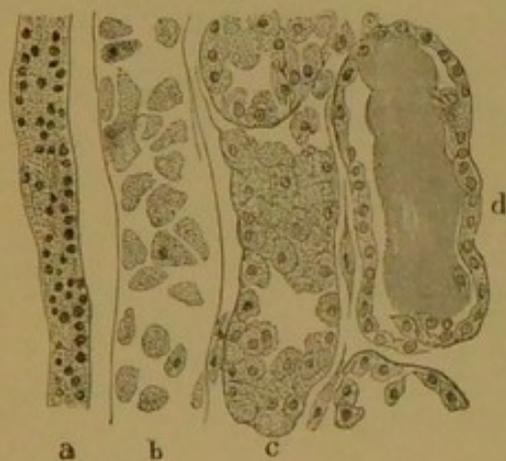

Epithelnecrose, Typhus.

a dünner Schleifenschenkel. b dicker Schleifenschenkel mit Necrose fast sämtlicher Epithelien. c desgleichen mit vereinzelt necrotischen Zellen. d desgleichen mit Cylinder.

Von den Necrosen des Gewebes im ganzen, wie sie sich besonders bei totalen oder partiellen Embolien einstellen, ist schon die Rede gewesen. Es können ebensolche, aber stets viel kleinere und regellos im Parenchym vertheilte, an ihrer Kernlosigkeit erkennbare Herde durch harnsaures Natron (Gichtnecrose, Ebstein) erzeugt werden, welches dann in diesen sich krystallinisch abscheidet. Eine auf die Epithelien (der Harnkanälchen wie der Glomeruli) beschränkte, aber ebenfalls besonders durch die Nichtfärbbarkeit und dann das Verschwinden der Kerne ausgezeichnete Necrose (Epithelnecrose) entsteht durch Einwirkung chemischer (chlorsaures Kali, chromsaure Salze etc.) und zahlreicher infectiöser Gifte (Fig. 185); auch bei Diabetes finden sich ausgedehnte kernlose Partien in den functionirenden Harnkanälchen. Der Necrose geht zu-

degenerative wie proliferative entzündliche Veränderungen resp. Atrophien, besonders gehen die Harnkanälchen sowohl in Mark wie Rinde zu Grunde, während die Glomeruli sich oft auffällig lange gut erhalten und von weiten Kapselräumen umgeben sind. In einzelnen Fällen glaube ich auch hierbei regenerative Neubildungen an noch erhaltenen Kanälchen, wie solche auch bei den übrigen Schrumpfnieren vorkommen können, gesehen zu haben.

entsteht durch Einwirkung chemischer (chlorsaures Kali, chromsaure Salze etc.) und zahlreicher infectiöser Gifte (Fig. 185); auch bei Diabetes finden sich ausgedehnte kernlose Partien in den functionirenden Harnkanälchen. Der Necrose geht zu-

weilen eine Anschwellung und blasige, hydropische Degeneration voraus, bei manchen Vergiftungen, besonders bei Sublimatvergiftung kann ihr eine ausgedehnte Verkalkung der Zellen folgen. Diese Epithel-necrosen, welche, wenn sie ausgedehnt sind, der Niere ein trübes fahlbraunes Aussehen verleihen, können primär entstehen und haben dann häufig Entzündung im Gefolge oder sie entstehen secundär in Folge von primären entzündlichen Processen oder sie sind der Entzündung coordinirte Folgen der einwirkenden Krankheitsursache.

Dasselbe gilt für die wichtigste Form der Degeneration, für die fettige. Sie kann aus einer albuminösen Degeneration (trüben Schwellung) hervorgehen, wie sie früher als Effect der parenchymatös degenerativen Nephritis beschrieben wurde, oder sie entsteht direct aus Ernährungsstörungen, welche durch Anämie herbeigeführt wurden (bei perniciöser Anämie, Infarcten etc.) oder in Folge von Blutstauung (bei cyanotischer Induration) oder endlich in Folge directer Einwirkung gewisser chemischer Stoffe (z. B. Phosphor), wo indess die einfach degenerative Natur der Verfettung noch keineswegs allgemein angenommen ist. Die Verfettung, welche man an dem Auftreten von dunkeln, gegen Säuren wie Alkalien resistenten Körnchen erkennt, betrifft am häufigsten die Epithelien der gewundenen Harnkanälchen, welche infolge dessen schon makroskopisch durch gelbliche Färbung hervortreten, wie das vorher schon bei der Besprechung der Nephritis erwähnt wurde. Senkrechte Doppelmesserdurchschnitte mit Kalilauge behandelt geben sehr schöne Uebersichtsbilder (Fig. 186), Dauerpräparate erhält man nach Härtung in Flemming oder Formol-Müller mit Osmiumsäure. Die einzelnen Zellen kann man durch Zerzupfen leicht isoliren; sie zeigen manchmal die Fetttropfen ausschliesslich in ihrem äusseren (Stäbchen-) Theil. Es können übrigens auch die graden Kanälchen verfetten, was man besonders bei der Phosphorvergiftung findet. Seltener findet man Verfettung an den Knäuelschlingen und ihren Epithelien (bei Schwangerschaftsniere), sowie an anderen Gefässen und im interstitiellen Gewebe. Hier ist das Fett meistens Resorptionsfett in Lymphräumen. Die Verfettung an den Knäueln darf nicht mit der ebenfalls vorkommenden Fettembolie verwechselt werden, wobei grössere Fetttropfen bezw. -Cylinder im Lumen von Gefässschlingen stecken.

Eine andere Degeneration, welche besonders Epithelzellen betrifft, ist die Glycogen-Degeneration. Bei Diabetes mellitus sieht man oft schon makroskopisch nach Jodaufguss in der Region der Schleifen eine bräunliche Färbung auftreten. Schnitte von Stücken, welche so-

Fig. 186.



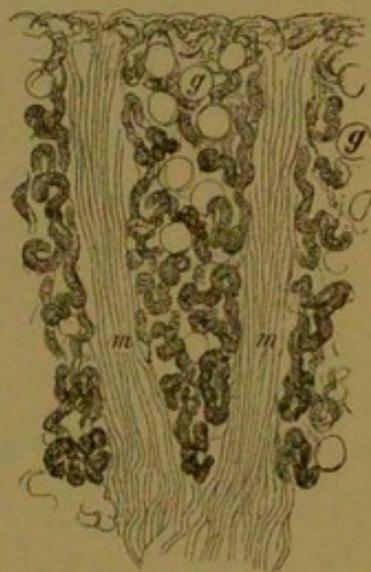

Fettige Degeneration der gewundenen Harnkanälchen in der Niere eines icterischen Neugeborenen (von der Niere Fig. 190). Senkrechter Doppelmesserschnitt von der frischen Niere. Schw. Vergr.

m Markstrahlen. g Glomeruli; die Verfettung der gewundenen Kanäle nimmt nach der Tiefe hin zu.

fort in absoluten Alkohol gelegt wurden, zeigen, zwar nicht regelmässig aber doch zuweilen, wenn man sie mit einem Tropfen Jodgummi eindeckt, deutliche braune Glycogenfärbung an den aufgequollenen hyalinen Epithelien der Schleifen. An ausgewässerten und dann erst gehärteten Stücken ist das Glycogen verschwunden und die Zellen haben nur ein hyalines, blasiges Aussehen.

Eine sehr häufige und wichtige Degeneration ist die amyloide (Fig. 187). Ihr Vorkommen an den Epithelien der Harnkanälchen ist

Fig. 187.



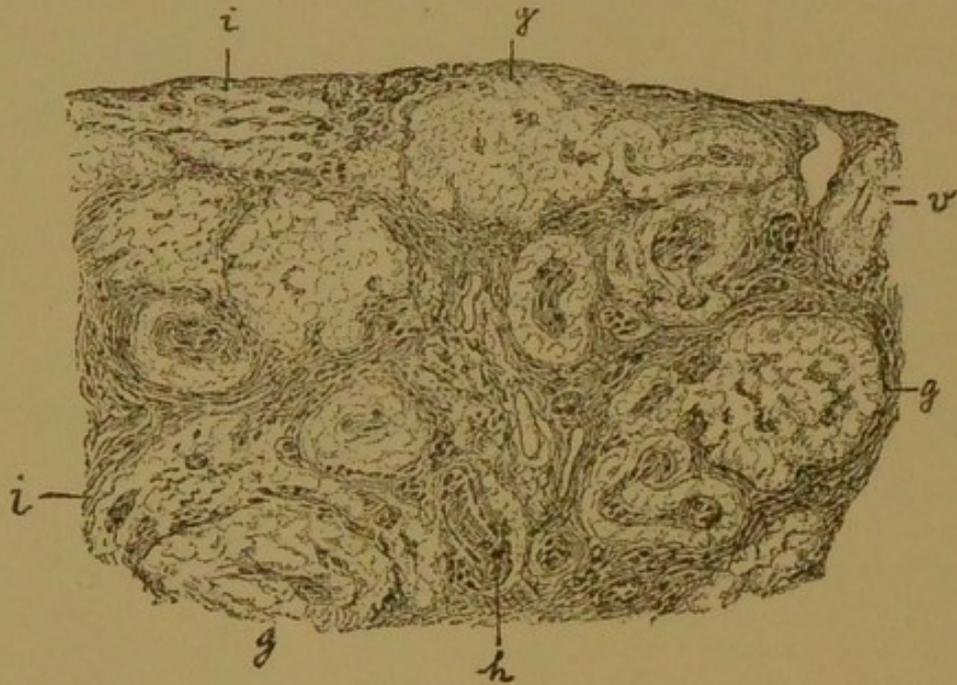

Amyloide Schrumpfniere. Schw. Vergr.

Totale Degeneration der Glomeruli (g) sowie der Vasa afferentia (v). h Harnkanälchen mit amyloider Tunica propria. Bei i Amyloid in dem interstitiellen Gewebe. Die meisten Harnkanälchen atrophisch.

nicht sicher gestellt, jedenfalls tritt sie immer zuerst an den Gefässen und zwar meist an den Knäueln und ihren zuführenden Arterien auf. Man kann sie oft schon mit blossem Auge ohne Zuhülfenahme von Reagentien aus der Grösse, dem starken Vorspringen und der eigenthümlich glasigen Beschaffenheit der Knäuel auf den Durchschnitten diagnosticiren; mit Sicherheit wird sie erkannt, wenn auf Jodzusatz eine braune Färbung entsteht. Bei höheren Graden der Degeneration sind die übrigen Gefässe der Rinde, aber auch die Vasa recta des Markes, welche jedoch auch in vielen Fällen die am stärksten veränderten sind, in ähnlicher Weise entartet, und schliesslich greift die Degeneration auch auf die Tunicae propriae der Harnkanälchen über, deren Veränderung man allerdings nur bei der mikroskopischen Untersuchung sicher erkennen kann, wenn man sie auch (an den Ductus papillares) aus einer starken Braunfärbung der Papillen mit grosser Wahrscheinlichkeit erschliessen kann.

Am besten macht man Schnitte mit dem Doppelmesser senkrecht (im Verlaufe der Markstrahlen) durch Rinde und Mark und färbt dieselben mit Anilinviolett,

worauf sich die rothen amyloiden Massen sehr deutlich und schön von den nicht amyloiden blauen abheben. Muss man bei künstlicher Beleuchtung arbeiten, so nimmt man statt Methylviolett Methylgrün, dem man mit Vortheil noch ein wenig Violett zusetzen kann. Die Degeneration der Tunicae propriae erkennt man am besten, wenn man mit Anilin gefärbte Schnitte nachträglich zerzupft; man ist dann bei den isolirten Harnkanälchen vor Verwechslung der Tunicae propriae mit anliegenden Gefässschlingen geschützt. Sehr hübsch sehen auch in frischen Fällen die partiell entarteten Glomeruli aus, an denen die intacten Schlingen blau, die amyloiden aber roth erscheinen. Durch Kernfärbemittel kann man sehr leicht nachweisen, dass die Glomeruluskerne (wesentlich dem Epithel angehörig) auch bei starker Amyloiddegeneration noch vorhanden sind. Schöne Bilder erhält man, wenn man dünne Schnitte in saurem Hämatoxylin färbt und dann in Jodgummi einbettet; man hat dann Kern- und Amyloidfärbung neben einander. Für gehärtete Präparate empfiehlt sich Pikrocarmin, in welchem die amyloiden Theile eine gelbe Färbung erhalten, besonders wenn man dem Entwässerungsalkohol ein wenig Pikrinsäure zusetzt.

Die amyloide Degeneration der Nieren ist eines der ersten Symptome der allgemeinen Amyloidcachexie, zuweilen findet sie sich aber auch bloss in der Niere und anscheinend aus localen Ursachen hervorgegangen. Grade dann, aber oft auch in den anderen Fällen, ist sie mit entzündlichen Veränderungen verbunden, bald Schrumpfungen, bald Verfettungen; für das Eintreten der letzteren mag die mit der amyloiden Degeneration verbundene Verengung des Lumens zum Theil mit verantwortlich sein. Am ausgesprochensten habe ich grosse gelbweisse Fettnieren mit Amyloid bei Syphilis gefunden,

Schöne mikroskopische Bilder erhält man grade von solchen Nieren, wenn man frische dünne Schnitte in absolutem Alcohol entwässert, in alcoholischer Alkannaextractlösung färbt, in Salzsäure-Alcohol auswäscht, in Wasser abspült, in saurem Hämatoxylin färbt, wieder in Wasser abspült, in Lugol'scher Lösung färbt und endlich in Glycerin untersucht: dann sieht man Fett hellroth, Kerne dunkelblaugrau, Zellen gelblich, Amyloid gelbroth.

Eine der amyloiden nahestehende, für die einfache Betrachtung mit ihr übereinstimmende, aber durch das Fehlen der charakteristischen Reaction von ihr verschiedene Veränderung ist die hyaline Degeneration der Gefässe, insbesondere der Capillaren. Dieselben sind verdickt, haben ein gallertiges, homogenes, glänzendes Aussehen, Wand und Lumen sind nicht mehr zu unterscheiden (Fig. 188). Man findet diese Veränderung sowohl bei zahlreichen entzündlichen Processen, als auch bei der Arteriosclerose, besonders an den Knäueln, theils nur an einzelnen, theils an zahlreicheren Schlingen. Es geht ihr zuweilen eine körnige Trübung

Fig. 188.



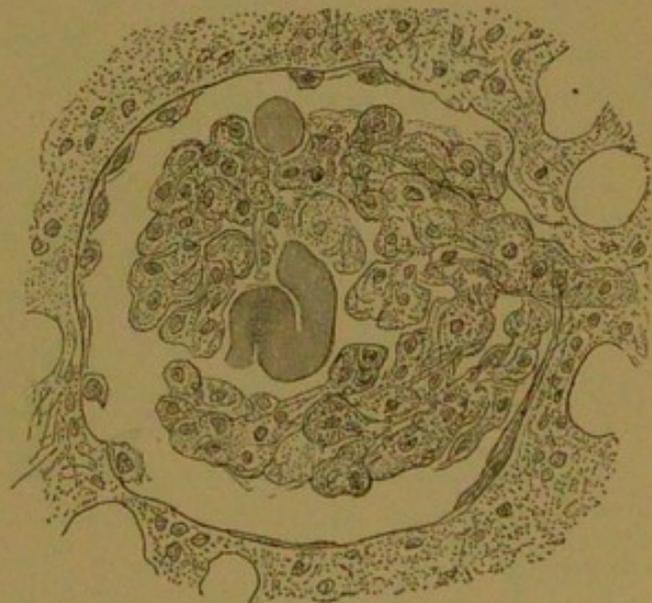

Hyaline Degeneration einzelner Glomerulusschlingen.
St. Vergr.

Dabei Schwellung der Kapselepithelien (bei interstieller granulirender Nephritis).

und Kernanhäufung in den Capillaren voraus, welche vermuthen lässt, dass ein Theil der hyalinen Degenerationen auf einer Verstopfung des Gefässes durch einen weissen Thrombus beruht. An Zupfpräparaten der frischen oder 24 Stunden in chromsaurem Kali verwahrten Nierenrinde kann man diese Veränderungen der Glomeruli am besten studiren. Sie finden sich besonders in den grossen weissen Nieren mit Harnverminderung und starkem Hydrops.

7. **Fremdkörper und Parasiten.** Die Niere als Hauptreinigungsganglion für das Blut ist zahlreichen Veränderungen durch Ablagerung fremder Körper, welche aus dem Blute stammen, ausgesetzt. Meistens sind dieselben vorher gelöst und werden erst in der Niere in fester Form niedergeschlagen. Es gehören hierher in erster Linie die verschiedenen Formen der sog. Nieren-Infarcte, welche man im Gegensatz zu den embolischen als Concrement-Infarcte bezeichnen könnte.

Man unterscheidet vier Hauptformen: den Kalkinfarct, den Harnsäureinfarct, den Hämoglobininfarct mit der Unterabtheilung der Hämatoidininfarcte, und den Bilirubininfarct. Ersterer kommt nur bei Erwachsenen vor, der zweite (in seiner typischen Form wenigstens) und der vierte nur bei

Kindern, der dritte sowohl bei Kindern wie bei Erwachsenen.

a) Der Kalkinfarct erscheint in Form von weisslichen Streifen, die von der Papillenspitze radiär bis zur Mitte der Markkegel oder selbst noch weiter ausstrahlen, während auf der Oberfläche der Papille oft grössere weisse Kalkmassen sitzen. Auf Schnitten, besonders auf Querschnitten (Fig. 189), erscheinen feinste

Kalkkörnchen in den Wandungen der Kanälchen sowie im interstitiellen Ge-



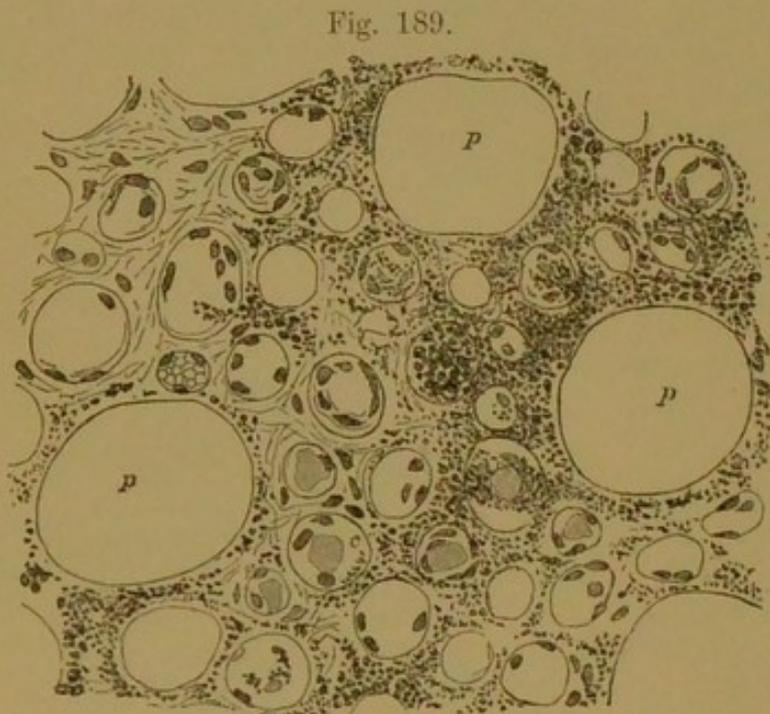

Kalkinfarct der Papillen; Querschnitt. Mittl. Vergr.

p Ductus papillares, in vielen kleinen Harnkanälchen Cylinder (c), das Epithel ist an vielen noch vorhanden; die körnigen Kalkmassen liegen hauptsächlich im interstitiellen Gewebe und in der Wand der Kanälchen, zum Theil auch im Lumen derselben.

webe, während in dem Lumen häufig varicöse, wurstförmige Kalkconcrete liegen. Auf Salzsäurezusatz lösen sich Körnchen und Concremente unter Gasentwicklung; bei letzteren bleibt dabei eine helle organische Grundlage zurück. Die Ablagerung der Kalkconcremente erfolgt hauptsächlich in den ableitenden Röhren, diejenige der Kalk-

körnchen nicht nur in diesen, sondern auch in den schleifenförmigen, und es sind deshalb diese Nieren besonders geeignet, um auf Längsschnitten die Henle'schen Schleifen auf die leichteste Weise zu zeigen.

b) Der Harnsäureinfarct (Fig. 190) kommt in typischer Form nur bei kleinen Kindern vor, hauptsächlich in den ersten Lebenswochen (vom 2. Tage an), doch sind auch schon Infarcte in der 6. Woche, ja noch viel später beobachtet worden. Es hat ihr Vorhandensein eine gewisse gerichtsarztliche Bedeutung, da sie fast ausschliesslich bei Kindern gefunden wurden, die geathmet hatten, doch wurden sie auch sicher schon bei Todtgeborenen beobachtet. Diese Infarcte erscheinen als gelbliche, ziegelrothe oder gelbrothe, von den Papillen ausgehende Streifen; seltener sieht man auch in der Rindensubstanz hie und da ähnliche gelbe Striche. Zerzupft man kleine Stückchen

der Papillen oder drückt man die Epithelien aus den Sammelröhren aus, so sieht man die Lumina der Harnkanälchen vollgestopft mit einer bei durchfallendem Lichte heller oder dunkler bräunlichen, bei auffallendem gelblichen, oft etwas rosarothem Masse, die sich in Salzsäure sowie Eisessig löst, aus welchen Lösungen sich beim Verdunsten Krystalle von Harnsäure ausscheiden. Die Masse besteht aus kleineren und grösseren, oft zu Zwillingsformen vereinigten, an den Rändern manchmal deutlich stacheligen Kügelchen, welche bald eine hellere, bald eine dunklere Färbung haben, manche sind etwas concentrisch geschichtet. Chemisch bestehen die Massen aus Harnsäure mit harnsaurem Ammoniak; seltener kommen andere harnsaure Salze (h. Natron) vor. Nach Entfernung der Harnsäure und der harnsauren Salze bleibt eine helle organische Grundlage zurück. Die Ursache der Ausscheidung ist wohl in Ueberladung des Blutes mit Harnsäure in Folge des veränderten Stoffwechsels zu suchen, wobei eine congenitale harnsaure Diathese eine Rolle spielen mag.

Beim Erwachsenen kommen bei Leukämie und (seltener) aleukämischer Lymphombildung ähnliche Ablagerungen in der Marksubstanz vor, häufiger ist hier aber eine Ablagerung von harnsaurem Natron bei der Gicht, welche nur nicht in Form von radiären Streifen an der Papillenspitze, sondern in Form kreideweisser kleinerer Flecken und Streifen, welche sowohl in den Markkegeln wie (seltener) in der Rinde sitzen, auftritt. Bei der mikroskopischen Untersuchung erweisen sie sich als Haufen von krystallinischem saurem harnsaurem Natron, welches hier nicht blos wie an den Gelenken in Form feinsten Nadeln, sondern auch in Form grösserer Krystalle (rhombischer Tafeln) erscheint. In der Umgebung ist chronische productive Nephritis (N. urica), an der Stelle der Ablagerung Necrose (Gichtnecrose, Fig. 191)

Fig. 190.



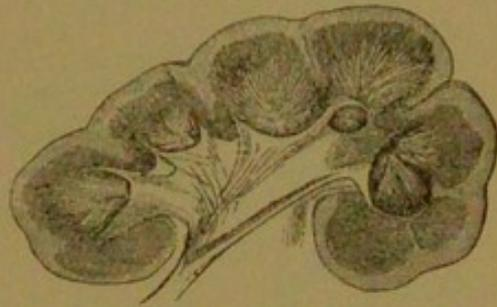

Harnsäureinfarct der Papillen und Verfettung der Rinde eines Neugeborenen (Icterus neonatorum, Pneumon. dupl.). Senkrechter Durchschnitt. Nat. Gr.

vorhanden. Sobald man diese Veränderung der Nieren constatirt hat, soll man niemals versäumen, einige Gelenke, besonders die klassischen Stellen an der grossen Zehe, sowie die Ohrknorpel nach gichtischen Ablagerungen zu durchsuchen.

c) Der Hämoglobin-Infarct (Fig. 192) findet sich in Fällen von Hämoglobinämie, indem das im Harn ausgeschiedene Hämoglobin

Fig. 191.



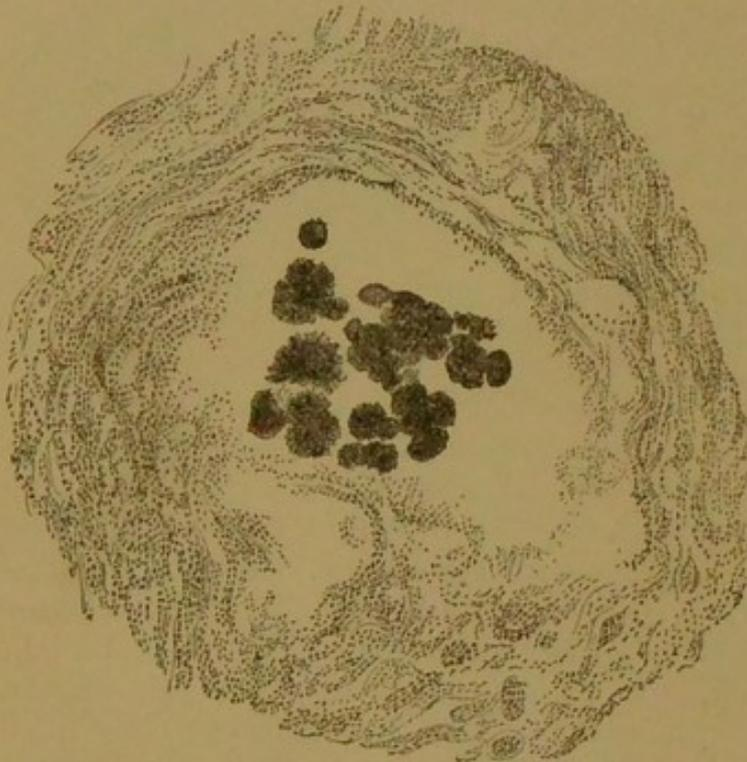

Nierengicht, nach einem Präparat von Ebstein. Bismarckbraun, Balsam. Schw. Vergr.

Um die Krystallhaufen des harnsauren Natron herum Necrose, durch mangelnde Kernfärbung angezeigt; weiterhin starke Kernfärbung an den Harnkanälchen und an dem zellig infiltrirten interstitiellen Gewebe.

Fig. 192.



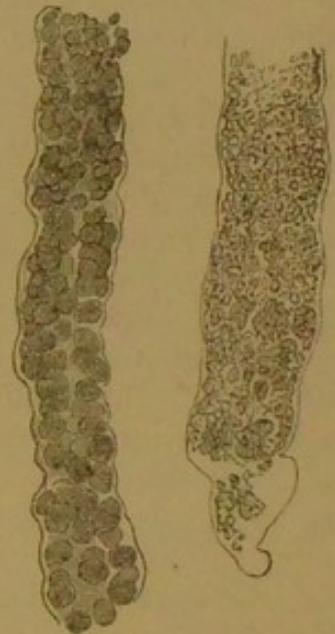

Zwei gerade Harnkanälchen mit Hämoglobininfarct, frisch, mit Kalilauge, weshalb Zellen nicht sichtbar sind.

(Hämoglobinurie) in den Harnkanälchen in Form bräunlicher, klumpiger, später aber auch durch Umwandlung in festes Pigment bräunlich körniger, seltener krystallinischer (Hämatin-Infarct) Massen sich niederschlägt, welche in den Papillen bräunliche, bräunlich-rothe Streifung bedingen, aber auch der ganzen Niere, da sie in den Kanälchen der Rinde sich ebenfalls finden, eine bräunlich-rothe Farbe verleihen. Es ist dabei meistens eine starke Degeneration (hyaline, körnige, fettige) der Nierenepithelien, besonders in den gewundenen Kanälchen, vorhanden.

Als Hämatoidin-Infarct im engeren Sinne hat Virchow einen in Form heller, bräunlicher oder braunrother Streifen an der Papille vorkommenden Infarct beschrieben, welcher in einer Ablagerung von gelbrothem oder rothbraunem, körnigem und krystallinischem Hämatoidinpigment, sowohl im Lumen von Harnkanälchen, als in den Epithelzellen derselben besteht. Der Farbstoff rührt nach ihm von kleinen Blutungen her. Ich vermuthe, dass es sich dabei nur um den

d) Bilirubin-Infarct*) gehandelt hat, der theils für sich allein, theils (und das ist das Gewöhnliche) in Verbindung mit dem Harnsäure-Infarct vorkommt. Er findet sich auch nur bei Neugeborenen und zwar solchen, die icterisch waren. Es ist das Bilirubin in Form von rhombischen Tafeln oder von feinen, oft zu baumförmigen und sternförmigen Gruppen vereinigten Nadelchen (Spiessen) oder in Form von Klumpen, sowohl im Lumen der Harnkanälchen, als in den Epithelzellen derselben, als auch im Zwischengewebe, besonders in den Gefässen vorhanden. Auch es hat seinen Hauptsitz in den Papillen, doch fehlt es auch, besonders bei hochgradigen Fällen, nicht in der Rinde. (Ausser in den Nieren kommen dieselben Krystalle, wenn auch nicht immer, im Blute und in fast allen anderen Organen vor.) Die Krystalle geben sehr schön die bekannte Gallenfarbstoffreaction. Man braucht nur ein Stückchen des sie enthaltenden Gewebes mit Kalilauge (unter dem Deckgläschen) zu behandeln, dann mit Wasser die überschüssige Lauge auszuschwemmen und endlich starke Salpetersäure, die etwas Untersalpetersäure enthält, zuzusetzen, um bald vom Rande aus, allmählich in Ringen nach innen fortschreitend, die Farben grün, blau, violett, roth zu erhalten. Bei Erwachsenen kommen sowohl in gewundenen wie graden Kanälchen gelbe, grüne, braune und schwarze Gallenfarbstoffkörner neben Verfettung der Epithelien bei lange bestehendem Icterus vor. Nur bei acuter Leberatrophie und sog. perniciosöser Anämie habe ich auch hier vorzugsweise Bilirubinkrystalle gefunden.

Der braungelben, besonders in den Epithelien der Schleifen vorkommenden klumpigen Pigmente (in Stauungsnieren, nach hämorrhagischer Nephritis etc.) wurde schon früher gedacht; bei allgemeiner Haemochromatose finden sich eisenhaltige und eisenfreie körnige Pigmente auch in den Epithelien von Rindenkanälchen.

Eine seltene Form von Infarct ist der Silberinfarct (bei Argyrie), welcher in einer Ablagerung feinsten Silberkörner unter dem Glomerulusepithel sowie in den Tunicae propriae besteht, wodurch besonders die Marksubstanz eine grauschwarze Färbung erhält.

Ebenfalls als Fremdkörper, welche wenigstens zum Theil durch Ausscheidung eines aus dem Blute stammenden Körpers in dem Lumen der Harnkanälchen entstanden sind, sind die hyalinen Eiweissgerinnsel (hyalinen Gallertcylinder, Fig. 195) zu betrachten, welche bei so vielen Fällen von Albuminurie, entzündlicher wie nicht entzündlicher, besonders in den Kanälchen der Marksubstanz, den ausführenden wie auch den schleifenförmigen sich vorfinden (Figg. 173, 185 u. a.). Frisch sind sie weich, biegsam und färben sich mit Pikrocarmin gelblich, durch längeren Aufenthalt besonders in den Schleifen

*) Mit der Gegeneinandersetzung von Hämatoidin- und Bilirubin-Infarcten soll die chemische Frage nach der Identität dieser beiden Körper durchaus nicht präjudicirt werden; es soll vielmehr durch den Namen nur zugleich die Entstehung bezeichnet werden: das Hämatoidin entsteht an Ort und Stelle aus ergossenem Blut, das Bilirubin durch Ausscheidung von Gallenfarbstoff, welcher als solcher bereits im Blute vorhanden war.

werden sie fester, spröder, färben sich in Pikrocarmin leuchtend gelb und können sogar eine amyloidähnliche Reaction darbieten (wachsige Cylinder). An frischen Schnitten durch die Nieren erkennt man sie oft am besten bei schwächerer Vergrösserung, wobei sie sich durch ihren eigenthümlichen fettigen Glanz sofort bemerklich machen. Ausser der Transsudation aus dem Blute kommt bei der Bildung von Cylindern auch eine hyaline Necrose und ein Zusammensintern von Leukocyten und Epithelzellen sowie rothen Blutkörpern in Betracht, wodurch hauptsächlich derbe, körnige Gebilde (granulirte Cylinder) entstehen, während besonders in Harnkanälchen, welche in Inactivität sich befinden, oft eine festere colloide Masse, manchmal in Form von geschichteten Colloidkugeln, von den Epithelzellen secernirt wird, welche das Lumen cystisch ausdehnen kann. Bei bestehender Verfettung von Epithelzellen können auch die Cylinder Fettkörnchen, besonders an ihrer Oberfläche, enthalten, bei Blutungen Blutkörperchen oder Pigment.

Eine Abnormität des Inhalts der Harnkanälchen wird auch dadurch bedingt, dass der Harn sich in abnormer Menge anhäuft und die Kanälchen streckenweise cystisch erweitert. Diese Stauungscysten, wie man sie im Gegensatz zu den vorher erwähnten colloiden Secretionscysten nennen könnte, können wohl in Folge von Verstopfung der Harnkanälchen durch Cylinder entstehen, hauptsächlich werden sie aber durch Compression von Harnkanälchen seitens entzündlich neugebildeten Bindegewebes erzeugt. Je nach dem Orte der Compression können sowohl die Knäuelkapseln, wie die eigentlichen Harnkanälchen cystisch erweitert werden. Der Inhalt der Cysten ist dünnflüssig, enthält Harnbestandtheile, oft auch Eiweiss. Durch Zusammenfluss kleinerer entstehen grössere Cysten. Am typischsten finden sich die Retentionscysten in den sog. Cystennieren (*Hydrops renum cysticus*, Fig. 164), welche sowohl bei Früchten, wo sie als Geburtshinderniss den Tod herbeiführen können, als auch bei Neugeborenen, wie im späteren Leben gefunden werden. Die Degeneration ist meist doppelseitig: die Nieren sind ganz beträchtlich vergrössert, sowohl an der Oberfläche wie auf dem Durchschnitt sieht man zahllose dünnwandige Cysten, welche bei Kindern kleiner, bis erbsengross, bei Erwachsenen grösser, bis kirschgross zu sein pflegen. Sie haben eine dünne Wand und wässerigen oder auch durch Blut bräunlich gefärbten Inhalt. Neben ihnen ist bald nichts mehr, bald noch mehr oder weniger viel von functionsfähigem Nierengewebe zu sehen. Von der Menge dieses letzteren wird es abhängen, ob das Leben eine Zeit lang bestehen kann oder nicht. Ich halte auch diese Cystennieren Erwachsener für angeboren. Die Ursache scheint in einer fötalen productiven Nephritis papillaris resp. in einer Pyelitis, welche auf die Papillen übergriff, gesucht werden zu müssen, doch kommen auch Entwicklungsstörungen, manchmal sogar Adenombildungen in Betracht. Oefter sind zugleich Lebercysten vorhanden.

Nicht nur gelöste Stoffe, sondern auch körperliche Partikelchen können aus dem Blute in die Nieren gelangen, so Pigmentkörner bei der Melanämie, sowie bei ausgedehnter Melanosarcombildung. Am

wichtigsten sind die Ausscheidungen von Parasiten aus dem Blute in der Niere. Abgesehen von dem *Distomum haematobium* und der *Filaria sanguinis* sind es besonders verschiedene Formen von Bakterien, welche hier in Betracht kommen, unter denen die Tuberkelbacillen und die septischen Kokken, von denen früher die Rede war, die wichtigsten sind.

Manche andere, z. B. Milzbrandbacillen, scheinen keine weitere schädliche Einwirkung auszuüben. Von sonstigen Parasiten kommen bei uns nur Echinokokken, Cysticerken, Pentastomen in absteigender Häufigkeit, alle aber nur selten vor.

4. Untersuchung der Nierenbecken, -Kelche und Harnleiter.

Einiger Veränderungen der Nierenkelche und -Becken ist schon als Begleiterscheinungen von Nierenerkrankungen gedacht worden. Oedematöse Schwellung der Schleimhaut der Kelche und des Beckens mit Hämorrhagien finden sich bei vielen Nierenentzündungen; Hämorrhagien in der Schleimhaut wie im Hilusfettgewebe, z. Th. mit zelliger Infiltration verbunden (Pyelitis und Peripyelitis haemorrhagica) kommen mit Vorliebe hier bei den hämorrhagischen Pocken, bei septischen Erkrankungen, Milzbrand, Leukämie etc. vor; eiterige und fibrinöse Entzündung (Pyelitis resp. Ureteritis), wie sie auch sonst vorkommt. In Bezug auf letztere ist beachtenswerth, dass sie in den Harnleitern oft fehlt oder durch einfache, meist hämorrhagische Entzündung vertreten ist, während in der Blase und in den Nierenbecken sog. Diphtherie vorhanden ist, so dass also wohl eine Continuität der Entzündung, aber nicht der fibrinösen festzustellen ist. — Die Tuberkulose ist in der Regel mit Phthisis renalis (Fig. 177) verbunden und zeigt ähnliche Erscheinungsweise (Fig. 193): Verdickung der gesamten Wandung, käsige Umwandlung an der Oberfläche, weiter nach aussen oder auch, bei weniger vorgeschrittenen Fällen, in der Schleimhaut um die käsigen Stellen, graue Tuberkel. Sowohl in dem Nierenbecken wie in den Ureteren kommen als erste Anfänge der käsigen Verschwärung kleine, rundliche, isolirte oder zu Gruppen vereinigte sog. Lenticulärgeschwüre vor, wie sie sogleich bei der Harnblase noch näher beschrieben werden sollen. Bei den vorgeschrittenen Formen kann man nach dem mikroskopischen Verhalten zwei Typen unterscheiden; bei dem einen treten in den nicht verkästen äusseren Wandabschnitten deutliche Tuberkel mit Riesenzellen hervor, bei dem anderen ist nur eine gleichmässige Granulationswucherung sichtbar, welche in diffuser Weise nach innen zu verkäst (käsige Ureteritis). Als Zwischenglieder können die Fälle angesehen werden, bei welchen in der Umgebung der gleichmässigen Wucherung einzelne Tuberkel hervortreten (Fig. 193).

Chronische Entzündungen der Nierenkelche, welche oft mit fibröser, manchmal netzförmiger oder streifiger Verdickung der Schleimhaut verbunden sind (productive Pyelitis), trifft man am häufigsten bei fortgesetzter Reizung durch Concremente, seien es nun kleinere

krümelige Massen (Gries) oder grössere feste Steine (Fig. 194). Es gibt Fälle, wo die ganze Lichtung des Beckens und der Kelche durch

Fig. 193.



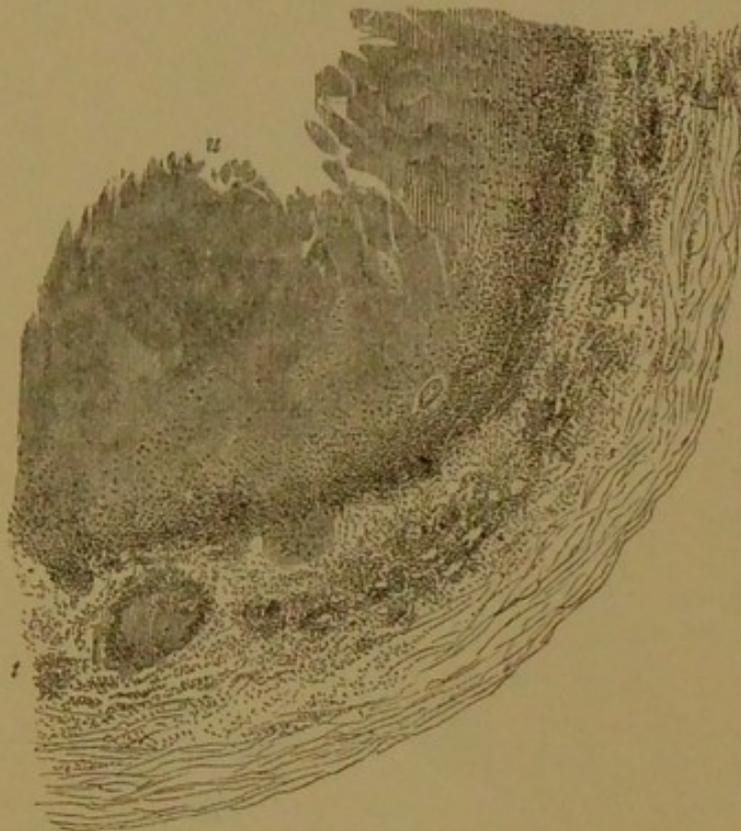

Uretertuberkulose. Schw. Vergr.

Theil eines Durchschnitts der Wand. u die nach dem Lumen gerichtete zerfallende Oberfläche des verkästen Theiles, in den peripherischen Schichten (bei t) Knötchen zu erkennen.

Fig. 194.

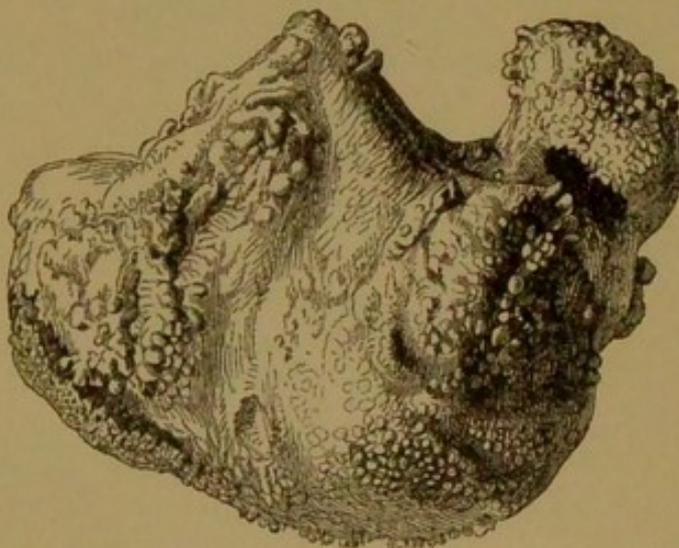

Harnsäure-Uratstein aus dem Nierenbecken eines Mannes, 267 g schwer. $\frac{2}{3}$ nat. Gr.

eine einzige zusammenhängende Steinmasse ausgefüllt wird, welche durch ihre in die Kelche hineingehenden Fortsätze ein stalaktitenartiges Aussehen besitzt. Die Beschaffenheit der Steine ist je nach ihrer Zusammensetzung sehr verschieden (vergl. Fig. 196). Sehr feste, dunkelbraungelbe oder -graue Steine mit grob maulbeerförmiger Oberfläche bestehen aus oxalsauren Salzen: Oxalatsteine; Harnsäure- und Uratsteine, wesentlich aus Harnsäure bzw. harnsauren Salzen gebildet, sind meist glatt oder doch wenig höckerig, von hellerer, bräunlich gelber Farbe und oft streifig, von mittlerer Consistenz; endlich die aus phosphorsauren und kohlensauren Salzen bestehenden Phosphat- und Carbonatsteine (diese selten rein beim Menschen) sind sehr bröcklich, weiss, kreidig. Da die beiden letzten in der Regel durch Katarrh bzw. die mit demselben verbundene Zersetzung des Harns entstehen, so findet man sehr häufig an der Oberfläche der anderen Steine einen alabaster- oder zuckergussartigen Ueber-

zug von Phosphaten. Uebrigens können auch oxalsaure Salze und harnsaure Salze, deren Ausscheidung in Blutveränderung bedingt er-

scheint, schichtenweise mit einander abwechseln, so dass unter Umständen an einem Steine alle möglichen Formen von Niederschlägen neben bzw. nach einander gefunden werden. Selten sind weiche, wachsgelbe Cystinsteine mit krystallinischem Bruch, noch seltener harte, heller oder dunkler braune Xanthinsteine. Wie die Kalkcylinder und die Harnsäurekügelchen bei den Concrementinfarcten, so besitzen auch die Nierensteine eine organische Grundlage, welche bei den gewöhnlichen Steinen leicht durch Auflösen der Steinbildner mittelst Formol dargestellt werden kann. Dass die Harnsteine auch als Hilfsursachen für eiterige Entzündungen der Harnwege und der Niere (Nephritis calculosa) wirken können, ist schon früher erwähnt worden; es ist noch zuzufügen, dass sie auch oft Erweiterungen der Harnwege bedingen, worüber sogleich noch Ausführlicheres mitgeteilt werden soll.

Vorher will ich noch anführen, dass in seltenen Fällen eine multiple Cystenbildung neben chronischer productiver Entzündung an der Schleimhaut des Beckens und des Harnleiters gefunden wird (Pyelitis und Ureteritis chronica cystica). Die Cysten sind oft in sehr grosser Zahl vorhanden und im Durchschnitt von Stecknadelkopf- bis Hirsekorngrösse; sie springen weit über die Schleimhaut vor und enthalten meist einen wasserklaren, oft colloiden Inhalt. Ihre Entstehung ist von drüsenartigen Einstülpungen des Epithels abzuleiten.

Eine der wichtigsten Veränderungen der oberen Harnwege ist die Erweiterung derselben durch Stauung des Harnes in Folge eines der Niere näher oder ferner gelegenen Hindernisses im Abflusse desselben. Je nach der Lage des Hindernisses ist der Harnleiter mit- sammt dem Becken nebst den Kelchen oder nur dies letzte allein verändert; die Niere ist in jedem Falle in Mitleidenschaft gezogen (Hydronephrose, hydronephrotische Atrophie, S. 377). Je nach dem Grade und der Dauer des Verschlusses ist die Erweiterung verschieden stark; der Harnleiter kann bis zu Daumendicke sich ausdehnen, das Nierenbecken kann Hühner- und Gänseeigrösse erreichen, die Kelche wandeln sich in kugelige, kirsch- und wallnussgrosse Blasen um. Verhältnissmässig lange pflegt sich das Gewebe zwischen den Kelchen, wenn auch nur als fibröses Septum zu erhalten, aber schliesslich schwindet doch auch es mehr und mehr und so kann in den schwersten Fällen die Niere mit Kelchen und Becken zu einer einzigen grossen Blase umgewandelt werden, an welcher man nur an schmalen vorspringenden Leisten die Stellen erkennt, wo früher die Kelche von einander getrennt waren.

Die Verengerung des Lumens der abführenden Wege, welche die Hydronephrose hervorbringt, wird in der Regel durch Beeinträchtigung des Harnleiters von aussen her (Geschwülste, schwielige Periureteritis etc.) oder durch Verstopfung durch einen Stein erzeugt; fehlt eine solche Ursache, so findet man wohl einen spitzwinkligen Abgang des Harnleiters von dem Becken, wodurch ein klappenartiges Vorspringen der einen Wand bedingt wird, welches hinreicht, den Eingang zum Harnleiter zu verlegen. Einseitige Hydronephrose zeigt gewöhnlich die höchsten Grade der Nierenatrophie, da die andere Niere durch

vicariirende Hypertrophie einen Theil ihrer Functionen mit übernimmt. Solche Fälle kommen zuweilen angeboren vor; der Verschluss des Ureters ist dann wohl auf eine fötale Entzündung oder Bildung einer klappenartigen Schleimhautfalte zurückzuführen. Doppelseitige oder einseitige Harnstauung findet sich bei vielen Gebärmutterkrankheiten, von denen die carcinomatösen hervorzuheben sind, bei welchen diese Complication (durch Uebergreifen der Carcinombildung auf die Harnleiter) selten vermisst wird, sobald die Geschwulstbildung in die Parametrien vorgedrungen ist. Durch Verschluss bloss eines Harnleiters bei Ren duplicatus kann auch eine partielle Hydronephrose entstehen.

Wenn bei bestehender Hydronephrose eine eiterige Pyelitis sich entwickelt, so können die erweiterten Räume ganz von Eiter erfüllt werden (Pyonephrose). War die Erweiterung der Kelche und des Beckens weniger durch gestautes Secret, als durch einen oder mehrere Steine herbeigeführt, so könnte man von Lithonephrose reden.

Da in den meisten Fällen von Hydronephrose der Ureter eine wichtige Rolle spielt, so ist es nothwendig, denselben dabei genau zu untersuchen, insbesondere versäume man nicht bei jedem bekannten Fall von Uteruskrebs schon vor der Herausnahme der Nieren die Ureteren genau von aussen zu besichtigen, um sofort etwaige Erweiterungen zu entdecken. Wenn die Hydronephrose durch einen im Ureter eingeklemmten Stein erzeugt war, so kann dieser bei der Section, wenn er schliesslich doch noch in die Blase und vielleicht sogar nach aussen gelangte, vergeblich gesucht werden. Man muss dann genau die Oberfläche des Ureters untersuchen und wird häufig noch an umschriebenen blutigen Infiltrationen oder oberflächlichen Substanzverlusten die Stelle entdecken, wo die Einklemmung hauptsächlich stattgefunden hatte. Auch eine Vergleichung der Weite des Ureters in verschiedenen Abschnitten kann bei dieser Untersuchung von Nutzen sein.

Von den den oberen Harnwegen eigenen Parasiten ist nur der bei uns nicht vorkommende sehr lange rothe *Eustrongylus gigas* zu nennen, welcher einem Blutgerinnsel ähnlich im Lumen des Beckens gelegen ist, sowie die *Bilharzia haematobia*, durch deren Eier und Embryonen polypöse, papilläre, warzige Wucherungen an der Schleimhaut, besonders des Harnleiters, bewirkt werden können.

5. Untersuchung der Beckenorgane.

An die Untersuchung der Nieren hat sich direct diejenige der Harnblase und der Harnröhre und, da diese nur im Zusammenhange mit den Geschlechtsorganen und dem Mastdarme entfernt werden können, diejenige der gesammten Beckenorgane anzuschliessen. Die Untersuchung beginnt, nachdem man die gegenseitige Lage der betreffenden Organe, besonders auch den Stand des Fundus uteri bei etwaiger Vergrösserung desselben, genau bestimmt hat, mit der Betrachtung der Harnblase, deren Grösse, Gestalt und Füllungsgrad zu bestimmen ist. Darauf zieht man dieselbe etwas von der Symphyse ab und schneidet in der Längsrichtung des Körpers in ihre vordere Wand ein, um zunächst den Inhalt nach Art und Menge zu bestimmen.

a. Untersuchung des Blaseninhalts.

Die Farbe des Harns wechselt bekanntlich vom hellsten Bernstein gelb bis zu Gelbroth und Braunroth, selbst fast Schwarz. Die abnorme Färbung kann durch Medikamente erzeugt werden: die von Rheum oder Senna bewirkten dunkelen Färbungen verschwinden nach Zusatz von Mineralsäuren, die grünliche, olivengrüne, selbst schwarzgrüne Färbung des Harnes, welche die Carbolsäure erzeugt (Carbolharn), verwandelt sich beim Erwärmen des Harns mit Salpetersäure in eine rothe, welche durch Kalizusatz noch stärker wird. Auch Kairin erzeugt eine schwarzgrüne Harnfarbe. Eine in verschiedenen Tönen des Roth, vom pfirsichblüthfarbenen bis schwarzrothen, auftretende Färbung wird durch Blutfarbstoff bedingt. Man hat dabei wohl zu unterscheiden, ob die abnorme Färbung durch rothe Blutkörperchen (Hämaturie) oder durch gelösten Blutfarbstoff oder Umwandlungen desselben (Hämoglobinurie) erzeugt wird. Findet man noch grössere Blutgerinnsel, so ist die Unterscheidung leicht, das Auftreten eines hellblutrothen Bodensatzes spricht gleichfalls für Hämaturie, aber nicht jeder gefärbte Bodensatz, da bei heftiger Hämoglobinurie in Folge von Hämoglobinämie sich die schon bei dem Hämoglobininfarkt erwähnten klumpigen, manchmal Blutkörperchen ähnlichen, an Grösse wechselnden Hämoglobintropfen am Boden sammeln können. Sie haben eine bräunliche Farbe, welche auch dem durch gelöstes Methämoglobin gefärbten Harn eigen ist. Da gelöstes Hämoglobin, welches eine gleichmässige Färbung der Harnflüssigkeit bedingt, grade auch im Leichenharn erst durch postmortale Auslaugung von Blutkörperchen entstanden sein kann, so ist hier die Diagnose makroskopisch nicht sicher zu stellen. Die mikroskopische Untersuchung gibt aber leicht sicheren Aufschluss, da man die Stromata der ausgelaugten Körperchen noch als ganz blasse, zart begrenzte Kügelchen im Bodensatz erkennen kann. Nicht selten findet man im Blutharn auch Hämatoidinkristalle. — Gallenfarbstoff des Harnes wird an der gelbrothen bis braunen Färbung, besonders auch des durch Schütteln entstandenen Schaumes, sowie durch die Reaction mit Salpetersäure leicht erkannt. Körnig oder krystallinisch ausgeschiedener Gallenfarbstoff, an Zellen oder Cylinder gebunden, ist ein nicht seltener Befund sowohl bei icterischen Kindern wie Erwachsenen.

Beimengung von Eiter zum Harn kommt in verschiedenem Grade vor; sind es nur geringere Mengen, so können die obersten Schichten des Blaseninhalts ganz klar sein, während im Grunde (bei Rückenlage der Leiche) ein dicker, gelber Eiter sitzt. In anderen Fällen, besonders wenn wenig Inhalt in der Blase ist, hat die gesammte Flüssigkeit eine mehr oder weniger eiterartige Beschaffenheit. Mit dem Mikroskope sind die Eiterkörperchen leicht nachzuweisen. Zum Färben derselben werden Deckglastrockenpräparate benutzt. Statt des Eiters kann auch eine trübe, jauchige, schmutzig-graugelbe, oder bei Blutbeimengungen bräunliche Masse vorhanden sein, die schon durch ihren stark ammoniakalischen Geruch anzeigt, dass sie in Zersetzung

(ammoniakalischer Gährung, besonders bei Blasenlähmung mit eiterig-diphtheritischer Cystitis) begriffen ist. In ihr schwimmen häufig kleinste, wie Sand anzufühlende gelbliche Concremente. Unter dem Mikroskop sieht man massenhaft Mikrokokken und Bakterien in den allerverschiedensten Formen und Gruppierungen; an Deckglastrockenpräparaten sind sie leicht zu färben. Mittelst solcher Präparate ist auch der Nachweis anderer, keine ammoniakalische Gährung bewirkender Organismen zu liefern, unter denen, weniger freilich nach dem Tode, als während des Lebens, die bei Tuberkulose der Niere und Blase vorkommenden Koch'schen Bacillen das Hauptinteresse in Anspruch nehmen.*) Auch der Nachweis von Tripperkokken kann von grosser Bedeutung sein.

Fig. 195.



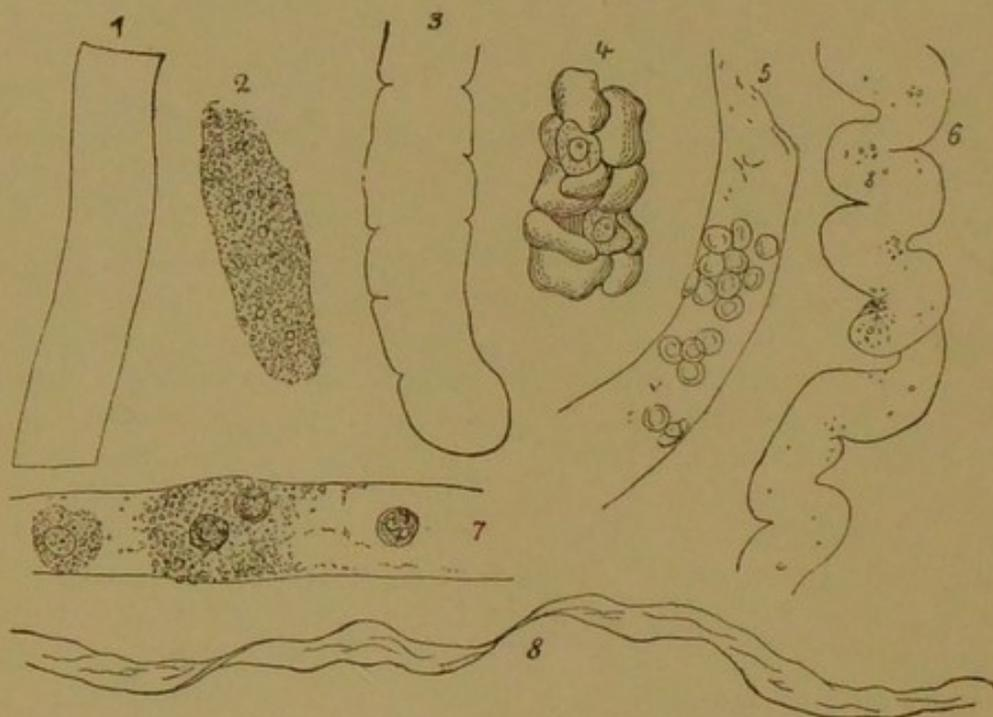

Verschiedene Cylinder aus dem Harn. St. Vergr.

1 farbloser hyaliner Cylinder. 2 Fettkörnchencylinder. 3 gelblicher wachsiger C. mit Einkerbungen. 4 grobkörniger C. mit 2 Epithelzellen. 5 C. mit rothen Blutkörperchen. 6 gewundener Cylinder. 7 C. mit Fettkörnchen, Leukocyten und einer verfetteten Epithelzelle (links). 8 Cylindroid.
4 und 8 nach Bizzozero.

Von sonstigen Beimengungen zu dem Urin, die das makroskopische Verhalten desselben weniger ändern, seien nur kurz die verschiedenen Formen der bei der Niere schon besprochenen Harn-cylinder (Fig. 195) erwähnt, welche bald ganz glashell (Exsudat-cylinder), bald gelblich gefärbt und wachsartig glänzend erscheinen

*) Zur Unterscheidung von Tuberkel- und Smegmabacillen empfiehlt Pappenheim: Färbung der Deckglastrockenpräparate in erhitztem Carbofuchsin, ohne Abspülung 3—5 maliges Eintauchen in eine Lösung von 1 Th. Corallin, Methylenblau bis zur Sättigung, 20 Th. Glycerin in 100 Th. abs. Alk., langsames Abfliessenlassen, kurzes Abspülen in Wasser, Trocknen, Einbetten; Tuberkelbacillen roth, Smegmabacillen blau.

(von Zellen gebildet) und mit Blutkörperchen, oder verfetteten Zellen, oder Bakterien etc. besetzt sind, bald (selten) reine Epithelcylinder, bald bräunliche Blutcylinder darstellen, ferner einzelne Eiterkörperchen oder farbige Blutkörperchen oder in seltenen Fällen auch verschiedene Geschwulstzellen. Bei letzteren hat man sich besonders vor Verwechslung mit den polymorphen Epithelzellen der Blase und Harnleiter zu hüten, welche ebenso wie die polyedrischen, zart begrenzten, viel kleineren Epithelzellen der Sammelröhren im Harn häufig zu finden sind. Von den festen Sedimenten sind das in Form kleiner amorpher Körnchen erscheinende harnsaure Natron, die Wetzstein- oder Garbenformen der reinen Harnsäure, die farblosen sargdeckelförmigen Tripelphosphate (phosphorsaure Ammoniak-Magnesia) und endlich die in Briefcouvertform erscheinenden Krystalle von oxalsaurem Kalk die wichtigsten. In Bezug auf die Zusammensetzung der Blasensteine (Fig. 196) gilt im allgemeinen das bei der Niere Gesagte, da

Fig. 196.



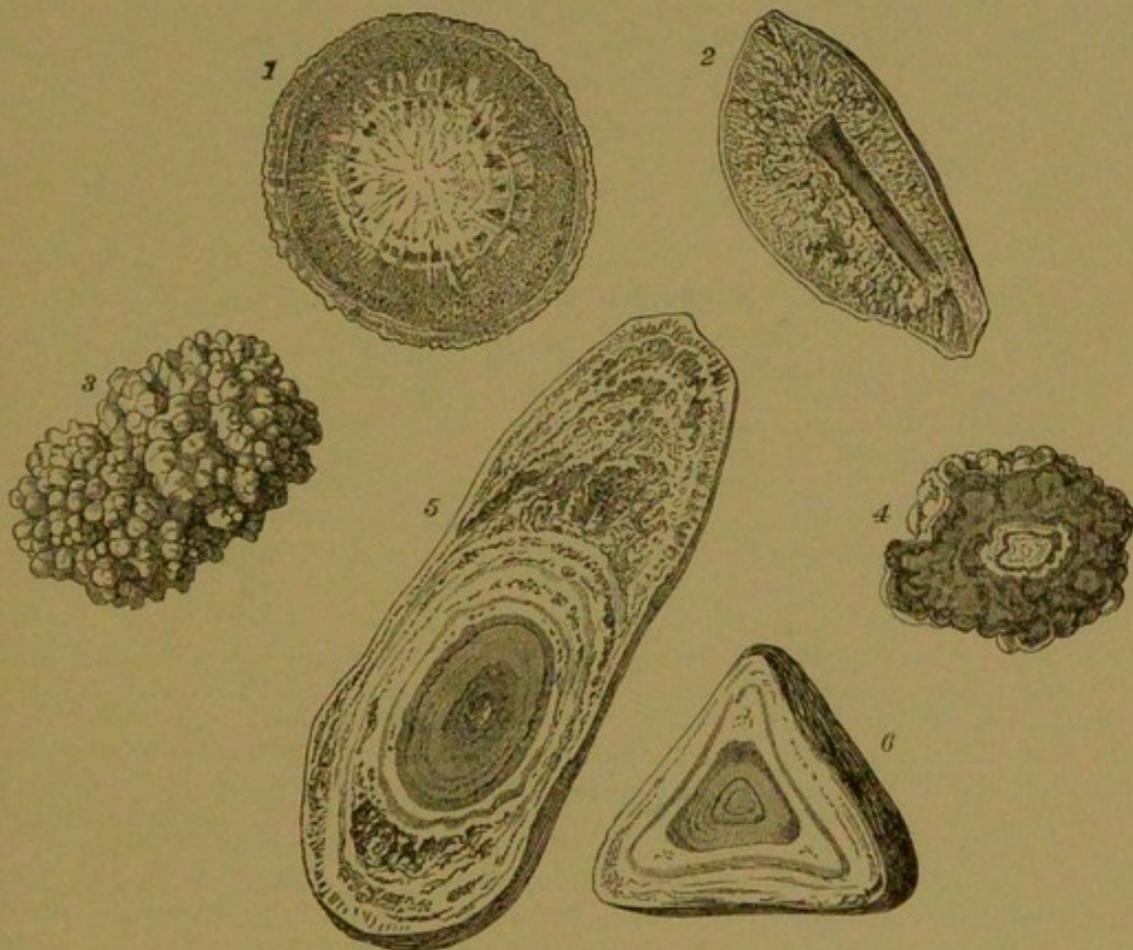

Harnblasensteine verschiedener Art. Nat. Gr.

1 Münzenförmiger, aussen feinhöckeriger Stein mit hellgrauem Kern, rothbrauner Peripherie concentrischem und radialfaserigem Bau. Durchschnitt. 2 Durchschnitt eines Blasensteins mit einem Stück Strohalm als Kern (einer von 7 Steinen mit gleichem Kern). Aussen dünne, feste, etwas höckerige Schale, das Innere von einer sinterartigen zerklüfteten Masse gebildet, alle Theile grau gefärbt. 3 maulbeerförmiger, dunkelgraubrauner Oxalatstein von einem 9 $\frac{1}{2}$ jähr. Knaben. 4 Durchschnitt eines ähnlichen Steins, deutlicher hellgrauer Kern, Schichtung. 5 langer Blasenstein mit kurz ovalem bräunlichem Kern, concentr. Schichtung, abwechselnd grau und braun, dann hellgraue sinterartige Masse mit dünner Rinde. 6 Durchschnitt eines tetraedrischen Steines aus einer Cystocèle vaginalis mit deutlichem graubraunem Kern, weissgrauer, wenig geschichteter Peripherie. An der Schichtung ist erkennbar, dass der Stein nicht abgeschliffen, sondern in tetraedrischer Form gewachsen ist.

viele nur in die Blase gelangte Nierensteine sind. Hier vergrössern sie sich aber, besonders durch Anlagerung von Phosphaten. Es können sich aber auch Steine in der Blase neu bilden und zwar geschieht das gern um Fremdkörper herum (Strohhalme, Nadeln, abgebrochene Katheterspitzen, Knochenstückchen etc.). Diese Steine sind meist grau-weiße, poröse mörtelartige Phosphatsteine. Die Steine, welche einzeln (rundlich) oder zu mehreren (häufig facettirt) vorkommen können, liegen nicht immer frei im Lumen sondern theilweise auch in Divertikeln, bei deren Bildung sie durch ihre Schwere mitwirken können. Die facettirten Steine haben ihre Gestalt nicht durch Abschleifen erhalten, sondern sind so gewachsen.

Ausser den schon erwähnten Bakterien finden sich gelegentlich auch Sarcine und Hefepilze in dem Harn, selten Echinokokkenblasen, in tropischen Gegenden auch *Filaria sanguinis* sowie Eier von ihr und von *Bilharzia haematobia*. Wenn Dermoidcysten in die Blase perforirt sind, kommen auch Haare im Harn vor (Pilimiction).

Um die genannten körperlichen Beimengungen bequem zur Untersuchung zu erhalten, lässt man den Harn in einem spitzen Becherglase stehen oder centrifugirt und giesst dann die oberen Harnschichten weg, während man die unteren zur Untersuchung benutzt, oder man holt sich in der früher (S. 191) geschilderten Weise das Material für die Präparate heraus.

b. Allgemeine Sectionsmethode.

Nachdem der Harn entfernt ist, wird der Mastdarm, eventuell nach doppelter Unterbindung, von dem Colon abgetrennt und letzteres eine Strecke weit von seinem Mesocolon abgelöst und über die linke Seite der Leiche herübergeschlagen, dann wird, indem man den Mastdarm kräftig nach vorn zieht, ein grosses Messer senkrecht zwischen Mastdarm und Kreuzbein tief eingestochen und in langen sägenden Zügen das lockere Bindegewebe von dem Kreuzbein längs der Linea arcuata bis zu den Schambeinen hin abgetrennt. Mit einigen Flachschnitten wird die Ablösung des Mastdarms von hinten her bis zum Anus fortgesetzt.

Hierauf umfasst man den Mastdarm mit den drei letzten Fingern der linken Hand, bringt den Zeigefinger derselben in den Eröffnungsschnitt der Harnblase, zieht an diesen beiden Handhaben sämtliche Beckenorgane nach oben und hinten und durchscheidet, immer dicht an der Symphyse bleibend, auch die vorderen Verbindungen der Organe mit dem Becken. Durch einige Querschnitte wird dann die Herausnahme beendet. Wenn man, besonders am unteren Ende der Symphyse, beim Weiterschneiden den Messergriff recht nach hinten senkt, so wird man bei Männern leicht die ganze Prostata und selbst noch ein Stück der Corpora cavernosa mit entfernen können. Den Penis kann man, wenn er nicht geschont zu werden braucht, einfach abschneiden, oder man verlängert den Eröffnungsschnitt der Bauchhaut bis an die Wurzel des Penis, schiebt die Penishaut nach vorn, löst den hinteren Ansatz der Corpora cavernosa ab und durchschneidet dieselben subcutan soweit nach vorn, als man eben will. Um dem schlaffen Hautsack seine Fülle wieder zu geben, ist ein entsprechend grosses Stück Leber recht geeignet. Legt man einen Werth auf den Zusammenhang der Harnröhre mit der Harnblase (Stricturen, falsche Wege etc.), so wird der Penis vor der Herausnahme der Beckenorgane in der oben angegebenen Weise an beliebiger Stelle durchtrennt, rundum aus seinen Verbindungen, besonders von den Schambeinen abgelöst und unter der Symphyse in das Becken zurückgeschlagen; nun erst wird vor ihm in der oben beschriebenen Weise die Lostrennung der Organe vorgenommen. Den Hoden kann man sehr leicht der Unter-

suchung ohne Verletzung des Hodensackes zugänglich machen, indem man ihn nach Präparirung des Samenstranges von innen her an diesem herauszieht, wobei man noch durch Druck auf den Hoden von unten her nachhelfen kann. Sollen auch die Hoden mit den Beckenorganen in Verbindung bleiben, so werden sie in der angegebenen Weise aus dem Scrotum herausgeholt und mit dem bis zur Blase hin von der seitlichen Beckenwand abgetrennten Samenstrang zurückgeschlagen, bevor man zur Herausnahme der Beckenorgane schreitet.

Bei weiblichen Leichen kann man, sofern der Mastdarm bis zum Anus von hinten her schon losgelöst ist, durch kräftigen Zug die Geschlechtstheile so weit nach hinten bezw. oben bringen, dass man mittelst der gewöhnlichen Methode die ganze Harnröhre, die Scheide mit den Nymphen und den Mastdarm mit Anus entfernen kann; will man aber die gesammten äusseren Geschlechtstheile haben, so muss man, nachdem die Beckenorgane bis zum Beckenausgang gänzlich von den Seiten losgemacht sind, die Beine der Leiche auseinanderlegen, von aussen her die Geschlechtstheile, so weit man sie zu entfernen wünscht, umschneiden und sie dann, indem man das Messer in der Längsrichtung des Körpers unter der Symphyse vorschiebt, vorn und an den Seiten von den Knochen loslösen. Ist dies geschehen, so schlägt man die Geschlechtstheile unter der Symphyse nach dem Becken zurück, fasst mit dem linken Zeigefinger statt in den Blasenschnitt in die vordere Scheidenöffnung und durchtrennt nun noch, indem man wie früher angegeben die gesammten Beckenorgane in die Höhe zieht, von innen her die Haut hinter dem Anus.

Die herausgenommenen Organe legt man so, wie sie im eigenen Körper liegen würden, vor sich hin und untersucht die einzelnen Bestandtheile wie sie der Reihe nach von vorn nach hinten aufeinanderfolgen, also Blase, Geschlechtstheile, Mastdarm.

c. Untersuchung der Blase und Harnröhre.

Die vollständige Eröffnung der Harnröhre und Blase wird in der Art vorgenommen, dass man mit einer Scheere den bereits in der vorderen Blasenwand vorhandenen Schnitt nach unten hin verlängert, doch versäume man nie vor der Einführung der Scheere den Eingang in die Harnröhre zu betrachten, weil besonders bei Männern durch Hypertrophie der Prostata hier beachtenswerthe Verhältnisse geschaffen werden können. Die Corpora cavernosa des Penis werden längs des Septums durchschnitten.

1. Untersuchung der Blase.

a) Allgemeine Verhältnisse.

Die Ausdehnung der Blase hängt naturgemäss wesentlich von ihrem augenblicklichen Inhalte ab; es gibt jedoch auch von diesem unabhängige Erweiterungen, welche ausserhalb der Blase in mechanischen Hindernissen des Harnabflusses oder in der Blase selbst in Lähmungen der Musculatur ihre Ursache haben können. Mit der Erweiterung vergesellschaftet sich in den ersteren Fällen stets eine Verdickung der Wandung, die sich schon bei der Betrachtung der inneren Oberfläche daraus diagnosticiren lässt, dass die einzelnen Züge glatter Musculatur verdickt sind und stark vorspringen (Balkenblase), so dass zwischen ihnen oft ganz tiefe Ausbuchtungen der Schleimhaut entstehen (herniöse Divertikel, Fig. 200). Grössenveränderungen der Schleimhaut allein werden durch ödematöse Schwellung, welche

als Begleiterscheinung vieler Entzündungen der Blase selbst oder ihrer Nachbarschaft auftritt, bedingt.

Die Gestalt der Blase wird dadurch oft eine eigenthümliche, dass die Stelle, wo früher der Urachus mündete, als eine kleine Spitze erscheint: die erste Andeutung jener stärkeren Abnormität, wo der Urachus selbst nicht ganz geschlossen, sondern noch verschieden weit offen, ja cystisch ausgedehnt gefunden wird (Urachuscyste). — Eine weitere Gestaltsveränderung wird bedingt durch taschenförmige Ausbuchtungen der Wandung, sog. Divertikel, die in der Regel an der hinteren Wand sitzen und theils angeboren, theils, wie oben erwähnt, erworben sind. Eine solche Divertikelbildung ist auch stets bei der sog. Cystocele vaginalis vorhanden, indem der hintere und untere Blasenabschnitt sich in die prolabirte Scheide vorwölbt. Der Prolaps der Blase in die Urethra betrifft hauptsächlich die hintere Wand.

Die Farbe der Schleimhaut der Harnblase ist in den meisten Fällen eine blassgraue, nur im Trigonon und am Uebergange in die Harnröhre treten in der Regel, besonders oft und stark bei älteren Frauen, gefüllte venöse Gefässe hervor. Bei frischen Entzündungen wird die Farbe eine rothe, bei den heftigen Formen eine schwarzrothe, sie ist aber nur selten gleichmässig über die gesammte Oberfläche vertheilt, häufig nur auf die Höhen der vorspringenden Muskelbalken beschränkt und jedenfalls immer hier stärker als in der Umgebung. Das letztere gilt in gleicher Weise von den schieferigen Färbungen, wie sie als Zeichen der chronischen Entzündung gefunden werden.

Die Consistenz der Blasenwandung im ganzen nimmt mit der Verdickung der Muscularis ebenfalls zu; die Schleimhaut wird durch Oedem oft gallertig weich.

Die mikroskopische Untersuchung der Blase und Harnröhre geschieht nach den bekannten Methoden.

b) Die einzelnen Erkrankungen.

Von den **Missbildungen** der Blase sind die häufigsten und ärztlich wichtigsten, die Spaltungen (Blasenspalte, *Ectrophia vesicae*, Fig. 197), welche so häufig mit Epispadie verbunden sind, schon bei der Haut erwähnt worden, desgleichen wurde schon der Urachuscysten gedacht. Von Wichtigkeit sind ausserdem die angeborenen Divertikel und die angeborenen Erweiterungen in Folge von Verschluss der abführenden Wege, welcher durch Atresie oder durch Druck von abnorm erweiterten Nachbarorganen (*Uterus masculinus*, *Vas deferens*) herbeigeführt werden kann.

Unter den **Kreislaufstörungen** sind ausser den Hyperämien durch chemische Stoffe im Harn (*Canthariden* etc.) die Hämorrhagien zu nennen, welche sowohl als Begleiter von entzündlichen Processen, wie bei allgemeiner hämorrhagischer Diathese (Phosphor-

vergiftung etc., Endocarditis ulcer.) auftreten. Oedematöse Zustände, allerdings wesentlich entzündliche, sind ziemlich häufig. Sie treten besonders als collaterales Oedem bei starker Peritonitis und bei schweren Erkrankungen der weiblichen Geschlechtswege auf. Es kann dabei die Schleimhaut und Submucosa in eine dicke schwappende gallertig aussehende Masse verwandelt werden.

Die acuten Entzündungen der Blase sind einfach katarrhalische, wobei die Schleimhaut geschwollen und verschieden stark geröthet ist und ein schleimiges Secret sowie abgestossene Epithelien dem Harn beigemischt sind, oder sie sind eiterige, mit stärkerer Röthung und Schwellung und eiterigem Exsudat, welches sich bei der Section besonders auch

in etwa vorhandenen herniösen Ausstülpungen vorfindet, oder pseudomembranöse (seltener

oberflächliche mit Bildung leicht entfernbare fibrinöse Membranen, meist tiefe, sog. diphtheritische, mit Necrose von Schleimhaut), die je nach ihrer Ausdehnung und Intensität ein sehr verschiedenartiges Bild erzeugen (Fig. 198). In den frischesten Fällen sieht man an der Schleimhaut des Trigonon und auf den Muskelbalken des Fundus neben starker mit Hämorrhagien verbundener Röthung hie und da graue Anflüge, die mehr oder weniger fest haften. Dieselben haben in älteren Fällen an Ausdehnung sowohl nach Breite als Tiefe zugenommen, so dass man auf Querschnitten die grauen Schorfe in der Schleimhaut liegen sieht. Daneben finden sich Geschwüre, von denen aus oft weithin besonders in der Submucosa Schwellung, eiterige Infiltration, ja geradezu Verjauchung sich erstreckt (Cystitis phlegmonosa oder interstitialis). In den schlimmsten, allerdings sehr seltenen Fällen, kann die ganze Schleimhaut necrotisch werden und sich als zusammenhängender Sack von der Muscularis abheben. Sie ist in diesem Falle (wie überhaupt häufig an necrotischen Stellen) meist stark mit Concretionen besetzt und fühlt sich daher sandig an.

Fig. 197.

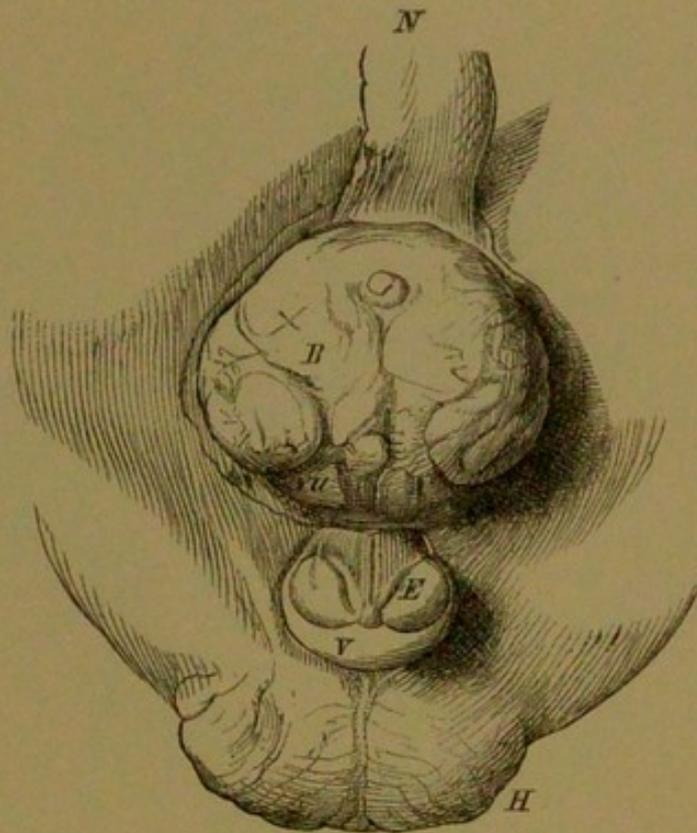

Ectropion der Blase und Epispadie, Neugeb. Nat. Gr.

B die vorgewölbte Harnblase, an welcher die Ureterenmündungen (u) sichtbar sind. E die gespaltene Eichel, dahinter die rinnenförmige Harnröhre. V Vorhaut. Hodensack ohne Hoden. N Nabelstrang.

Am häufigsten kommt die eitrig-diphtheritische Cystitis im Anschluss an Blasenlähmungen bei Rückenmarksleiden und bei Urinretention in

Fig. 198.



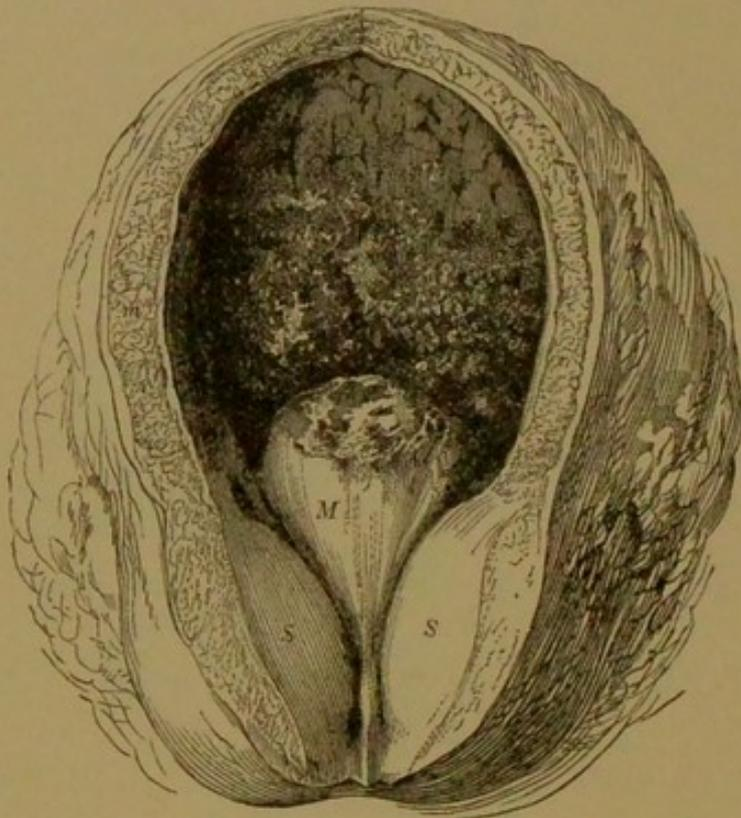

Hämorrhagisch-diphtheritische Cystitis bei Prostatahypertrophie, frisches Präp. $\frac{2}{3}$ nat. Gr.

Diphtheritische Schorfe bes. auch auf dem stark vergrößerten mittleren Prostatalappen (M). S die vergrößerten Seitenlappen; Blasenmusculatur hypertrophisch, contrahirt.

Folge von Prostatahypertrophie oder Stricture der Urethra, bei Weibern durch Fortleitung von den Geschlechtstheilen (bei Puerperalinfection etc.) vor, sie kann aber auch secundär bei einer ganzen Anzahl von acuten Infectionskrankheiten sich entwickeln. In der

Aetiologie der Cystitis spielt der Colibacillus eine Rolle, jedoch nur bei jenen Fällen, welche nicht mit ammoniakalischer Gährung des Harnes einhergehen;

diese sind es aber grade, welche die schweren Entzündungen mit Necrose erzeugen, bei denen der bakteriologische Befund sehr verschieden sein kann.

Einfache chronische Entzündungen sind

häufig an der fleckigen schieferigen Färbung der Schleimhaut zu erkennen; ausserdem erscheint dabei öfter die Schleimhaut, besonders am Trigonum und im Fundus uneben, körnig (Cystitis granulosa). Die Körner können kleinen, zuweilen schon makroskopisch als solche erkennbaren Cystchen entsprechen (Cystitis cystica), oder doch durch drüsenartige Epithelwucherungen bedingt sein (Cyst. granul. epithelialis) oder aber sie bestehen aus Lymphknötchen ähnlichen Zellanhäufungen (Cyst. granul. nodularis), welche entweder aus normalen Lymphknötchen hervorgegangen oder neugebildet sind.

Tuberculöse Erkrankungen der Blasenschleimhaut werden bei Männern sehr viel häufiger als bei Frauen gefunden. Seltener kommt die disseminirte acute Miliartuberculose, häufiger die localisirte, zu Geschwürsbildung führende Tuberculose vor. In Bezug auf erstere ist bei der Diagnose das Vorkommen der bei den Entzündungen erwähnten Knötchen zu berücksichtigen; ihre Anordnung, der Mangel von Verkäsung, das Fehlen sonstiger tuberculöser Veränderungen ermöglicht oft eine makroskopische Differentialdiagnose, mikroskopisch

sind die epithelialen und cystischen Knötchen ohne weiteres, aber auch die nodulären an ihrem Gefässgehalt und ihrer gleichmässigen Zusammensetzung aus kleinen Rundzellen leicht von Tuberkeln zu unterscheiden. Die zweite Form (Fig. 199) pflegt in der Blase gerade be-

Fig. 199.



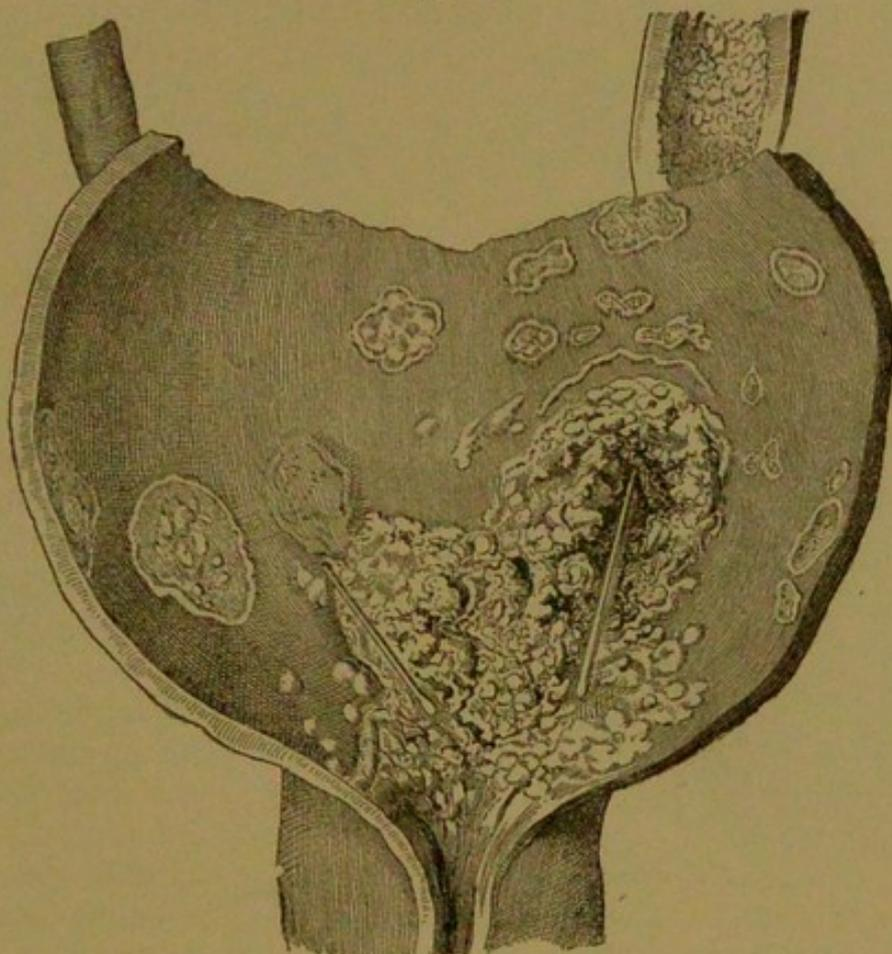

Tuberkulose der Harnblase bei Tub. der Niere und oberen Harnwege der linken Seite
(vergl. Fig. 177, S. 371).

Zahlreiche flache tuberkulöse Geschwüre an verschiedenen Stellen, grosses buchtiges Geschwür mit käsigen Rändern um die Mündungsstelle des linken Ureters, die durch die Ulceration nach oben gerückt ist. Sonden in beiden Ureteren.

sonders schön unter dem Bilde der sog. Lenticulärgeschwüre aufzutreten. Es sind dies jene flachen Geschwüre, welche schon von den Bronchien beschrieben wurden, mit scharfen, zackigen Rändern, in denen oft noch unzerfallene Knötchen sitzen; die Geschwüre sind oft von gerötheter Schleimhaut umgeben und vereinigen sich häufig mit einander zu grösseren Geschwüren, die dann eine traubige Gestalt zeigen. Auch diese Geschwüre sitzen mit Vorliebe am Trigonon und am Fundus. Sie finden sich nur bei anderweitigen tuberkulösen Erkrankungen der Harn- und Geschlechtsorgane, woraus sich ihre grosse Häufigkeit beim Manne erklärt. Bei primärer Nierentuberkulose, besonders wenn diese einseitig ist, kann man öfters sehen, wie grade an der Mündungsstelle des Ureters und weiter in der Richtung des Stromes

nach dem Trigonon zu die tuberkulösen Geschwüre sitzen, ein anatomischer Beweis dafür, dass der Harn die Tuberkelbacillen von oben angeschwemmt hat (Fig. 199).

Als **progressive Ernährungsstörungen** sind auch hier wie bei den meisten Hohlorganen zunächst Hypertrophien und zwar wesentlich der Musculatur zu erwähnen. Sie entwickeln sich in allen Fällen, wo die Entleerung des Harns erschwert ist (Arbeitshypertrophie), aber

Fig. 200.



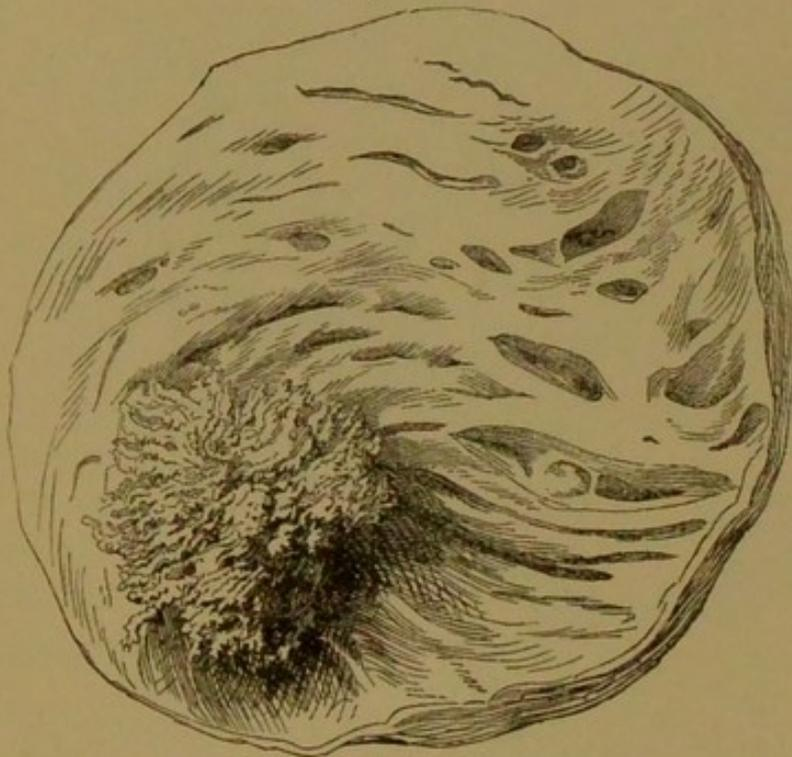

Zottengeschwulst an der hinteren Wand der Harnblase, welche eine musculäre Hypertrophie zeigt (Balkenblase). Nat. Gr. Sammlungspräp.

auch bei chronischer Cystitis und vom Rückenmark ausgehender Lähmung. Sie werden erkannt an der Dicke der Muskelhaut überhaupt sowie besonders an dem starken Vorspringen der Muskelbalken an der inneren Oberfläche (Balkenblase, Fig. 200). Bei ihrer Beurtheilung muss stets auf den Ausdehnungszustand der Blase Rücksicht genommen werden.

Im Anschluss an chronische Entzündungen können ausser den schon erwähnten epithelialen

und lymphatischen Neubildungen einfache oder multiple papilläre Schleimhautwucherungen, ähnlich den Condylomata acuminata anderer Schleimhäute entstehen, die aber nicht scharf von der häufigsten Form primärer Geschwülste, den Zottengeschwülsten (Fig. 200) zu trennen sind. Diese sind zum Theil einfache Oberflächenwucherungen, welche gestielt und verschieblich der Wand ansitzen (papilläre Fibrome), zum Theil aber sind es papilläre Krebse, die oft schon makroskopisch durch ihre infiltrirte Basis und ihre Unverschieblichkeit als solche erkannt oder doch vermuthet werden können. Die hervorragenden papillären, häufig schön baumförmig verzweigten Geschwulstmassen sehen bei beiden oft ganz gleich aus; sie bestehen mikroskopisch (Fig. 201 A) aus einem Bindegewebsgerüst, welches sehr viele und oft weite Gefässe enthält, weshalb grade sie häufig zu Blutungen in das Lumen Veranlassung geben, und aus meist cylinderförmigen, aber auch geschichteten, den Uebergangsepithelien gleichenden Epithelzellen, welche die Oberfläche der Zotten bedecken. Ihr Hauptsitz ist am Trigonon Lieutaudii. Durch In-

crustation mit harnsauren Salzen schwellen die Enden der Papillen oft kopfförmig an, erhalten eine weissgelbe Farbe und flottiren dann besonders auffällig in aufgegossenem Wasser. Erst wenn man die

Fig. 201.



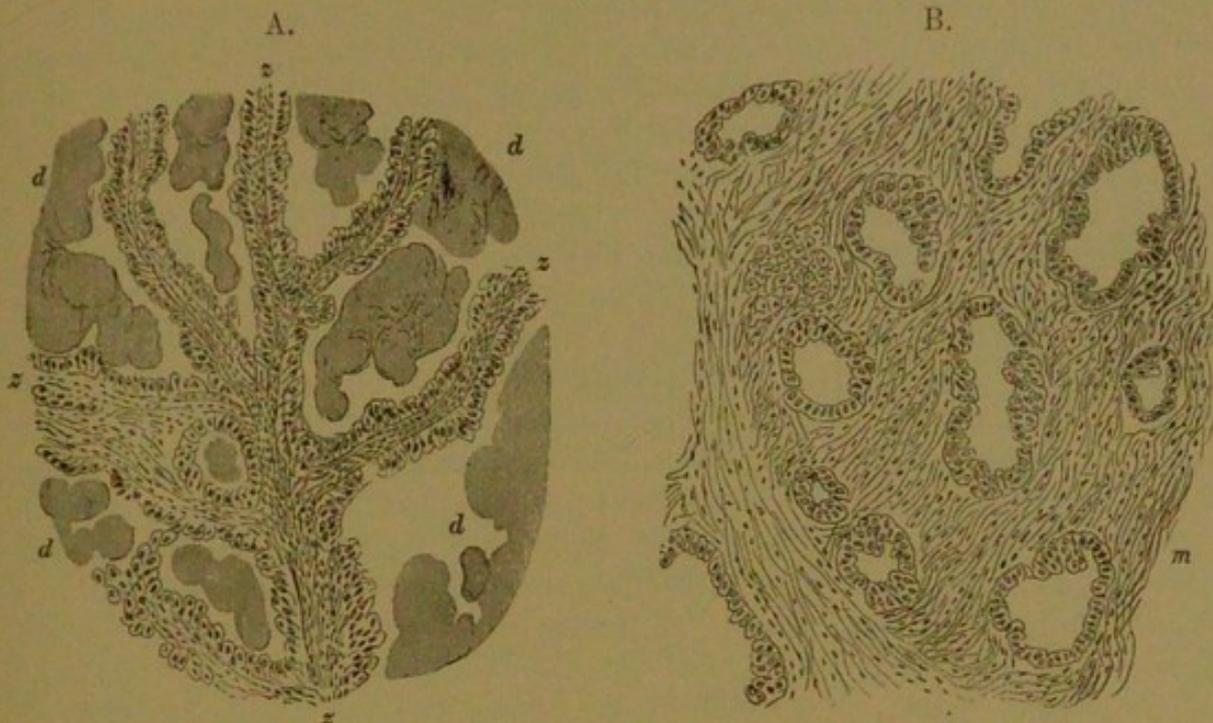

Zottenkrebs der Harnblase. A. Theil der zottigen Wucherung, B. Theil der darunter liegenden Muskelschicht.

A. z Zottenblümchen, von Cylinderepithel überzogen, d Detritusmassen zwischen denselben.
B. m Muskelbündel, in welchem eine adenomatöse epitheliale Neubildung sichtbar ist.

Basis untersucht, sieht man bei den Krebsen (Fig. 201 B), dass eine epitheliale Wucherung, zuweilen wie in dem abgebildeten Falle von adenomatösem Bau, in die Tiefe (Muskulatur und weiter) vorgedrungen ist. Ausser den papillären gibt es auch knotige weiche und infiltrierte Krebse, die vorzugsweise den Charakter der Hornkrebse zeigen. Seltener sind Sarcome, Angiosarcome, Endotheliome, Adenome bezw. Fibroadenome, myomatöse Mischgeschwülste, knotige (theilweise gestielte, polypöse) Fibrome. Kleine Cystchen kommen besonders in dem Trigonum vor, theils epitheliale (herpesähnliche) bei Entzündungen, theils in der Tiefe liegende, aus Drüsen (aberrirten Prostatadrüsen) hervorgegangene.

Häufiger wie die relativ seltenen primären finden sich secundäre Geschwülste, insbesondere Carcinome in der hinteren Blasenwand, auf welche bei Männern Krebse der Prostata und des Mastdarms, bei Frauen solche des Uterus und der Scheide übergreifen. Im Beginne sieht man bei letzteren nur knollige Vorwölbungen der Schleimhaut, später erscheinen kleine Geschwulstknötchen auf der Schleimhaut selbst, die schliesslich eine beträchtliche Grösse erreichen, aber auch durch Fortschreiten der Ulceration von der Scheide aus wieder zerfallen und dadurch zu einer Blasenscheidenfistel führen können. Manchmal sitzen die accessorischen Knoten um die Mündungsstelle eines Ureters,

wodurch dann die früher erwähnte Hydronephrose entsteht, doch ist die Verschlussung der Ureteren durch Geschwulstmassen hinter und neben der Blase häufiger.

Von **rückgängigen Ernährungsstörungen** ist ausser den schon genannten Necrosen, die auch durch Verätzung in Folge der Einspritzung ätzender Flüssigkeiten entstehen können, und den Incrustationen nur die nicht seltene, aber in der Regel nur mikroskopisch erkennbare amyloide Degeneration der Gefässe zu nennen.

Zerreissungen der Blase kommen, abgesehen von den Zerstörungen durch tuberkulöse und krebssige Geschwüre auch durch directe mechanische Verletzungen, seltener bei Traumen, welche den Leib treffen, oder beim Katheterisiren, häufiger durch die Geburt und geburts-hülfliche Operationen zu stande; hier meist in Folge partieller Necrose an der hinteren oder (oft auch nur) der vorderen, an die Symphyse anstossenden Wand. Die Folge einer solchen Zerreissung resp. Necrose ist meistens eine an die Harninfiltration sich anschliessende heftige jauchige Entzündung des Bindegewebes um die Blase herum (Paracystitis gangraenosa urinosa), häufig auch der Blase selbst (Cystitis phlegmonosa), doch gibt es seltene Fälle, wo um den ausgetretenen Harn sich durch Bindegewebswucherung eine schwielige Kapsel bildet, welche, da die Oeffnung in der Blase bestehen bleibt, somit eine Art Divertikel (falsches D.) darstellt. Sitzt der Riss an der hinteren Wand, so entsteht meistens eine Blasenscheidenfistel.

Fig. 202.



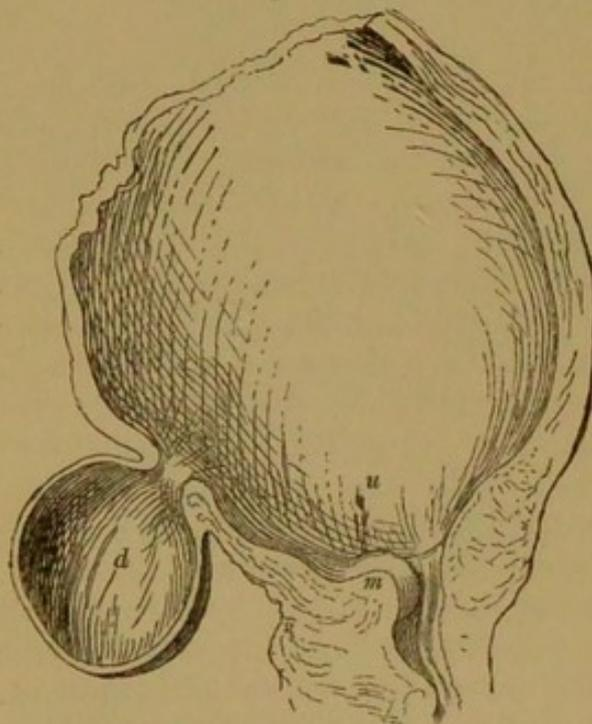

Divertikel der Harnblase. $\frac{1}{2}$ nat. Gr.

Dasselbe (d) sitzt etwas rechts von der Mittellinie, deshalb ist auf dem senkrechten Durchschnitt mitten durch seinen Hals der hypertrophische mittlere Lappen der Prostata (m) fast ganz sichtbar. u Mündung des linken Ureters.

Bei Perforation der Blase in die Bauchhöhle tritt der Tod meist durch Peritonitis ein, aber es kann die Peritonitis auch, wenn der Harn ganz rein war, ausbleiben; Urämie macht dann dem Leben ein Ende.

Totale Erweiterungen der Blase bei Verengung oder Verschluss der abführenden Wege oder bei Paralyse können einen enormen Grad erreichen; partielle Erweiterungen, Divertikel können angeboren (mit allen Häuten) oder erworben sein. Im letzten Falle ist am häufigsten Schleimhaut und Submucosa zwischen den Muskelbalken nach aussen gestülpt (Schleimhauthernie), doch kann auch durch Zug eine Ausstülpung der ganzen Wand (z. B. bei der Cystocele vaginalis) herbeigeführt werden. Grosse Divertikel liegen am häufigsten am Blasengrund (Fig. 202).

2. Untersuchung der Harnröhre.

Die Harnröhre stimmt in vielen ihrer Erkrankungen mit der Blase überein und nimmt auch an vielen derselben, besonders in ihrem hinteren Abschnitte bei Männern, Theil.

Von angeborenen Missbildungen sind die früher schon erwähnten Spaltbildungen (Epispadie, Fig. 197, und Hypospadie, Fig. 203), ferner Verschlüssungen (Atresie), endlich Verengung durch Vergrößerung des Caput gallinaginis die wichtigsten.

An den Blutgefäßen kommt besonders bei Weibern eine starke Füllung und Ausdehnung der Venen des Blasenhalbes und der Harnröhre vor, die sog. Blasenvaricen. Es kann hier sowohl einfache Thrombose (mit Organisation und Phlebolithenbildung), als auch entzündliche Thrombose (Thrombophlebitis) entstehen (mit Embolien in der Lunge).

Die wichtigste Entzündung (Urethritis) ist die als Tripper (Gonorrhoea) bekannte eiterige, contagiöse Entzündung, welche von der Urethra auf die Blase und beim Manne auf die Geschlechtsorgane übergreifen, aber auch an anderen Körpertheilen, besonders den Gelenken, eiterige Entzündungen (Trippermetastasen) bewirken kann, welche zum Theil freilich sicher nicht durch den Gonokokkus, sondern durch gewöhnliche Eiterkokken bewirkt werden (Mischinfection). In dem gelbgrünen rahmigen Eiter findet sich constant ein mit den meisten basischen Anilinfarben (aber nicht nach Gram) gut färbbarer (besonders ist die S. 30 angegebene Carbofuchsin - Methylenblaumischung empfohlen) Mikrokokkus (Gonokokkus), welcher sich durch seine Grösse, sein häufiges Auftreten als Diplokokkus mit Abplattung der einander zugekehrten Seiten (Semmelform), den Mangel einer Kettenbildung, durch seine Zusammenlagerung in Gruppen zu 10, 20 und mehr Individuen, welche in einer Schleimhülle eingebettet sind, durch die auch die einzelnen Kokken getrennt werden, durch sein häufiges Vorkommen in den Eiterkörperchen sowie an der Oberfläche der Epithelzellen auszeichnet. Wenn der Tripper lange besteht, Nachtripper, was in der complicirten Harnröhre des Mannes viel häufiger geschieht, als in der weiblichen, so bildet sich eine productive Entzündung aus, welche Schleimhautwucherungen bewirkt, am häufigsten in den hinteren Abschnitten der Harnröhre (Urethritis posterior). Es kann dadurch eine Verengung derselben, eine Harnröhrenstrietur erzeugt werden, welche jedoch auch auf andere Weise, durch Narbenbildung nach Verletzung etc. entstehen kann. Dieselbe kann den allerverschiedensten Grad haben, von einer geringen Beeinträchtigung des Lumens bis zum fast vollständigen Verschluss, wobei man

Fig. 203.



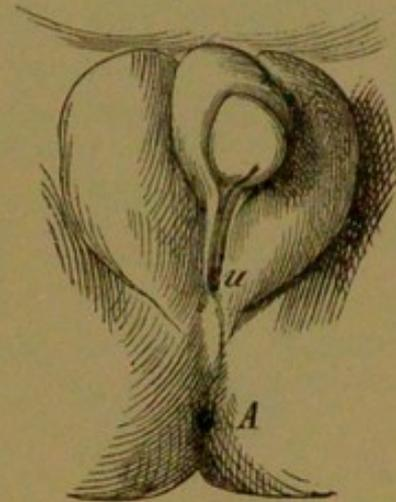

Hypospadie, neugeb. Kind. Nat. Gr.
Spaltung des Scrotum. U Urethral-
öffnung. A Anusöffnung.

kaum mit der feinsten Sonde durch die enge Stelle hindurchkommen kann. Die Stricturen sitzen in der Regel in der Pars membranacea und sowohl an der verengten Stelle wie in der Nähe derselben sind

Fig. 204.



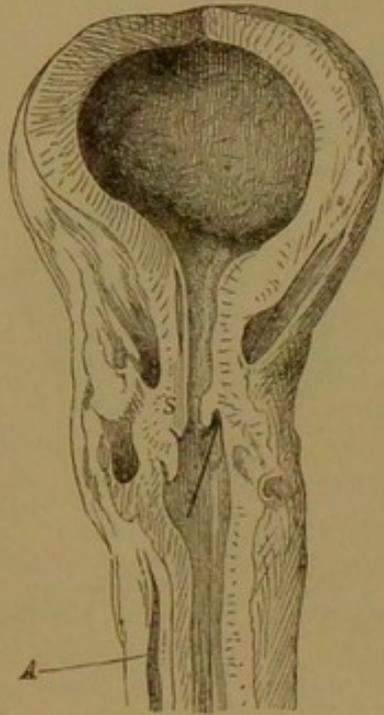

Strictur der Urethra, falsche Wege, parurethrale Abscesse, Hypertrophie der Blase. $\frac{1}{2}$ nat. Gr.

Die Strictur sitzt bei S; von da bis zur Blase sieht die Harnröhrenschleimhaut narbig aus; nach rechts im Bilde ein falscher Weg, durch eine feine Sonde angedeutet; links, besonders bei A Abscesse um die Urethra.

stets entweder fibröse Verdickungen (von chronischer Entzündung) oder narbige Veränderungen (von Geschwüren der Schleimhaut) zu bemerken. Neben der Verengerung der Röhre sind dann häufig auch noch Verletzungen vorhanden, die durch schlechtes Katheterisiren entstandenen falschen Wege (Fig. 204), theils frische, theils ältere, schon wieder verheilte. Dieselben finden sich auch bei der Verlegung des Weges durch eine Vergrößerung der Prostata und dann sieht man besonders in der Pars prostatica oft lange, neben der Harnröhre herlaufende Gänge, welche in die Prostata hinein oder durch dieselbe (am mittleren Lappen) in die Blase führen. Es kann durch diese Verletzungen eine Vereiterung der Prostata erzeugt werden, desgleichen eine Eiterung um die Harnröhre herum (Parurethritis), die, wenn der gebildete (parurethrale) Abscess mit dem Harn in Verbindung tritt, zu ausgedehnten urinösen Verjauchungen des Bindegewebes zu führen vermag. Es können solche natürlich auch durch jeden anderen zu einer Perforation der Harnröhrenwand führenden Process hervorgerufen werden. Bricht ein solcher auch nach aussen durch, so entsteht eine Harnfistel.

Wenn eine Verengerung weiter vorn sitzt, so wird der hintere Theil durch den gestauten Harn erweitert (Divertikel der Urethra, Urethrocele). In dem Divertikel liegen öfter Steine (Harnröhrensteine), meist aus Phosphaten zusammengesetzt. Beides wesentlich in der männlichen Harnröhre.

Von sonstigen Veränderungen sei noch der ebenfalls fast nur bei Männern vorkommenden Tuberkulose gedacht, welche in derselben Weise erscheint wie die der Harnblase und öfter zu ausgedehnter Zerstörung der Wandung besonders in der Pars prostatica, sehr selten in den vorderen Abschnitten führt. Die specifisch syphilitische Geschwürsbildung (Sclerose, sog. harter Schanker) fehlt in der Harnröhre ebensowenig, wie der einfache weiche Schanker. Beide sitzen bei Männern besonders in der Fossa navicularis.

In Bezug auf Geschwulstbildung ist die weitere weibliche Harnröhre der männlichen voraus, indem besonders Condylome öfter gefunden werden. Auch kleine Retentionscystchen kommen hier vor. Beim Manne greifen Penis- und Prostatacarcinome auf die Harnröhre

über. Ein Melanosarcom habe ich am vorderen Abschnitt einer männlichen Harnröhre gesehen.

Die im Diaphragma urogenitale zwischen den Schichten des Musc. transversus perin. prof. liegenden Cowper'schen Drüsen, deren Ausführungsgänge dicht vor dem Bulbus in die Pars spong. urethrae münden, können im Anschluss an Entzündungen der Urethra gleichfalls anschwellen und sogar vereitern, während sie bei chronischer (productiver) Entzündung sich in harte, bis bohnergrosse Körper umwandeln können. Sehr selten gehen von ihnen Carcinome aus, zuweilen sind sie tuberculös erkrankt oder cystisch erweitert.

d. Untersuchung des Penis.

Wenn nöthig schliesst sich die Untersuchung des Penis naturgemäss an diejenige der Harnröhre an, deren Affectionen häufig, wie auch umgekehrt, den Penis in Mitleidenschaft ziehen. In seltenen Fällen findet man am Lebenden den Penis nicht an seiner richtigen Stelle, indem er durch ein Trauma subcutan nach dieser oder jener Stelle luxirt ist.

Ausser den schon erwähnten **Missbildungen** der Harnröhre, an welchen der Penis gleichfalls betheilig ist, meist in der Weise, dass er zu klein gebildet ist, gibt es besonders einige praktisch wichtige Entwicklungsstörungen an der Vorhaut. Wichtig ist weniger die ungenügende Entwicklung derselben, als vielmehr die Verengerung ihrer vorderen Oeffnung (angeborene Phimose), welche sogar bis zum völligen Verschluss (Atresia praeputii) gehen kann. Ist gleichzeitig die Vorhaut verdickt, so spricht man von hypertrophischer Phimose. Epitheliale Verklebungen zwischen Vorhaut und Eichel sind häufig angeboren. In den epithelialen Massen finden sich viele Schichtungskugeln.

Blutungen können bei Verletzungen der Corpora cavernosa sehr gross, gradezu lebensgefährlich werden.

Entzündungen kommen vorzugsweise an der Vorhaut (Posthitis) und der Eichel (Balanitis), oft an beiden zusammen (Balanoposthitis) vor, ihre häufigste Ursache ist der Tripper, doch können auch mechanische und andere Schädlichkeiten sie erzeugen. Eine starke Röthung und Schwellung zeigt den Beginn der acuten exsudativen Entzündung an, bald gesellt sich eine eiterige Exsudation an der Oberfläche hinzu. Durch die Schwellung der Vorhaut kann eine Verengerung seiner Oeffnung (entzündliche Phimose) erzeugt werden. Wird dieselbe mit Gewalt hinter die Eichel zurückgebracht, so bildet sich die entzündliche Paraphimose, indem die Vorhaut nicht mehr über die Eichel zurückgeht. Die gleiche Störung kann auch ohne Entzündung entstehen, wenn ein angeboren phimotisches Präputium hinter die Eichel geschoben wird. Die enge Oeffnung umschliesst dann fest die Eichel und meistens auch das umgestülpte innere Blatt der Vorhaut selbst, wodurch daselbst Cyanose, Oedem, Necrose und selbst

Gangrän entstehen. Auch bei Phimosi können ausgedehnte Ulcerationen und selbst Necrosen sich ausbilden.

Selten sind Entzündungen der Schwellkörper (Cavernitis), welche theils traumatisch, theils durch Fortleitung entstehen. Es können sich hier kleinere oder grössere Abscesse sowie Thromben bilden. Bei der Heilung entstehen ebenso wie nach Verwundungen Narben, welche die Erektion beeinträchtigen.

Von den **infectiösen Granulomen** beherrschen die syphilitischen das Feld, indem nicht nur Sclerosen, besonders an der Corona glandis, sondern auch breite Condylome sowohl an den Schleimhäuten wie an der äusseren Haut des Penis und Gummata in den Schwellkörpern, der Eichel etc. vorkommen. Von Bedeutung für die pathologisch-anatomische Diagnostik an der Leiche sind oft die von den syphilitischen Erkrankungen herrührenden Narben (an der Eichel, besonders der Corona), da sie den Verdacht auf Syphilis, den andere Befunde erregt haben, bestätigen können.

Tuberculose der Eichel mit Verkäsung ist sehr selten, aber beobachtet.

Die häufigsten und wichtigsten **Geschwülste** des Penis sind die Hornkrebs (Cancroide), welche in der Regel von der Vorhaut ausgehen und oft die ausgedehntesten Zerstörungen bewirken. Die zapfenförmigen Wucherungen des Epithels mit zahlreichen Schichtungskugeln sind meist sehr hübsch an Durchschnitten zu sehen (Fig. 205). Es

Fig. 205.



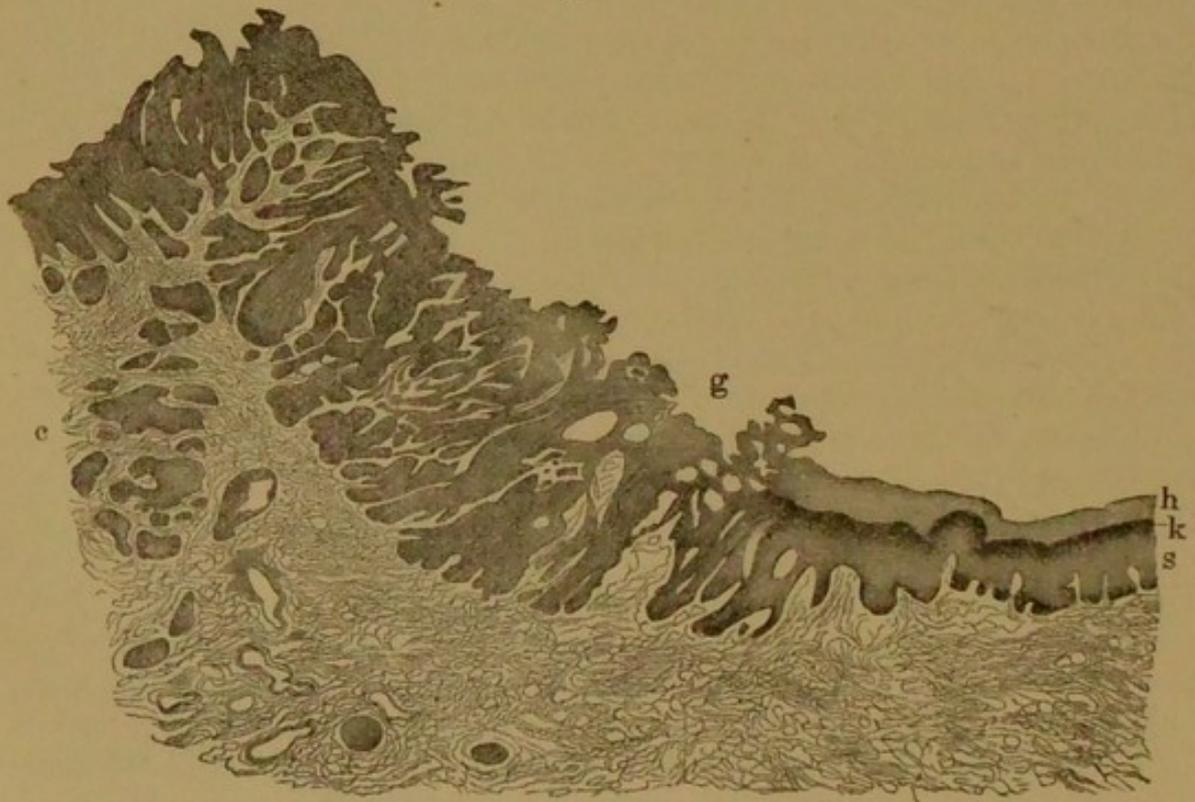

Hornkrebs des Penis. Ganz schw. Vergr.

Rechts normale Haut. h Hornschicht. k Keratohyalin. s Stachelzellenschicht. Uebergang in den Krebs (c). Bei g oberflächliches Geschwür. Sämmtliche dunkle Partien bei c sind Krebskörper.

sollen auch weiche Drüsenkrebse am Penis vorkommen. Die Cancroide treten häufig in Form des Blumenkohlgewächses (papilläres Cancroid, Fig. 5 S. 60) auf und können dann mit den sog. spitzen Condylomen (papillären Fibroepitheliomen) verwechselt werden, welche gleichfalls zuweilen zu mächtigen Geschwülsten heranwachsen. Ueber die mikroskopische Differentialdiagnose war bei der Haut die Rede. Von sonstigen Neubildungen hat nur noch die sowohl am Scrotum wie am Präputium vorkommende Elephantiasis Bedeutung (s. S. 53).

Von **rückgängigen Ernährungsstörungen** finden sich weiche Schankergeschwüre, die zuweilen zu schnell fortschreitender gangränöser Zerstörung führen (phagedänischer Schanker), ferner Necrose und Gangrän bei Paraphimose, bei Erysipel und Phlegmone, besonders am Präputium, das dadurch in seinem hinteren Theil durchlöchert werden kann, so dass die Glans durch die abnorme Oeffnung hervorragt.

Zwischen Präputium und Glans, besonders im Sulcus glandis finden sich zuweilen Fremdkörper verschiedener Art; von localen Erzeugnissen grosse Haufen von schmierigem Smegma praeputii und kleine Concremente (Präputialsteine), welche meist durch Incrustation solcher Smegmamassen mit harnsauren, phosphorsauren etc. Salzen entstehen. Wegen der Syphilis- und Smegmabacillen vergl. S. 49. Bei Diabetikern treten auch Mycelpilze (Aspergillen) auf, welche heftige eiterige Entzündung und Zersetzung des Smegma bewirken (Balanoposthitis aspergillina diabetica).

e. Untersuchung der Vorsteherdrüse.

Die Vorsteherdrüse (Prostata) wird auf einem durch den Colliculus seminalis geführten queren Durchschnitte untersucht. Veränderungen der Grösse sind an ihr sehr häufig; bei alten Leuten hat sie gewöhnlich an Masse zugenommen. Die normale Grösse beträgt bei einem Gewicht von 17—18,5 g im transversalen Durchmesser 32 bis 45 mm, im Dickendurchmesser 14—22 mm, von der Spitze bis zur Basis 25—35 mm. Die Vergrösserung kann eine allgemeine sein, sie kann die beiden Seitenlappen betreffen oder sie betrifft den sog. mittleren Lappen (Fig. 206 und 202), der aber durch die Vergrösserung überhaupt erst als eigener Lappen erscheint. Letztere Form ist besonders wichtig, denn der Lappen ragt kegelförmig oder wie eine breite Klappe, seltener mehrlappig, mehr oder weniger weit in den Harnblasenhals vor, den er ventilartig verschliesst, wodurch er die Ursache einerseits von Harnstauung, Blasenhypertrophie und Catarrh, andererseits von Verletzungen der Harnröhre und der Prostata selbst beim Catheterisiren wird (falsche Wege). Aehnliche aber meist geringere Störungen bewirkt die seitliche Hypertrophie; die stärksten Störungen werden durch eine Combination beider erzeugt.

Eine Verkleinerung der Prostata kommt in Folge von chronisch entzündlichen Processen und bei cachectischen Individuen vor. Die

Fig. 206.



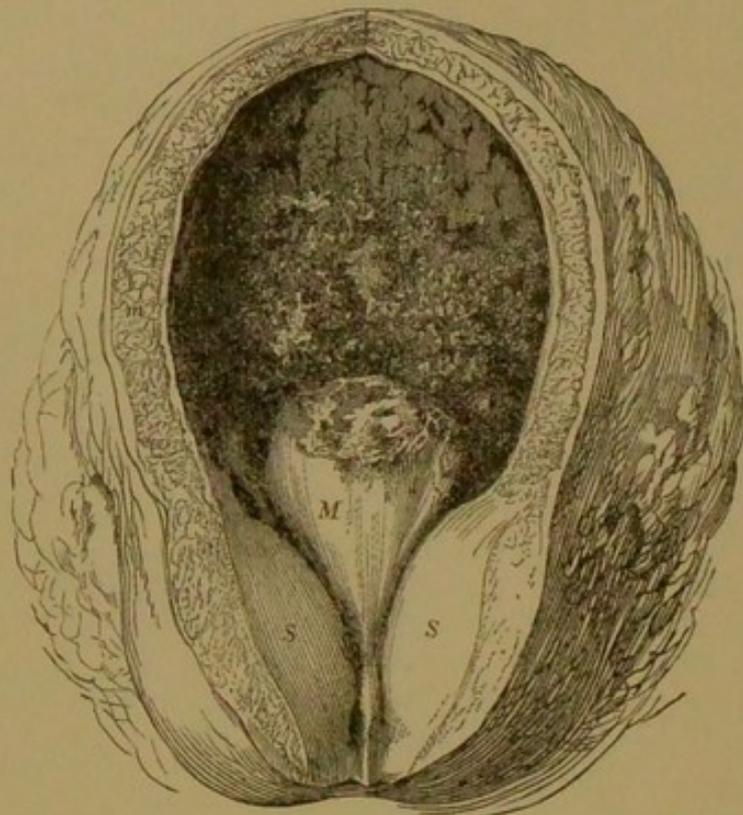

Prostatahypertrophie mit hämorrhagisch-diphtheritischer Cystitis.
Frisches Präp. $\frac{2}{3}$ nat. Gr.

Diphtheritische Schorfe bes. auch auf dem stark vergrößerten
mittleren Prostatalappen (M). S die vergrößerten
Seitenlappen, Blasenmusculatur hypertrophisch, contrahirt.

Veränderungen der Gestalt, Farbe und Consistenz ergeben sich leicht aus Vorstehendem und dem bei den einzelnen Erkrankungen zu Sagenden. Die mikroskopische Untersuchung wird nach den gewöhnlichen Methoden vorgenommen. Des Reichthums an glatten Muskelfasern wegen empfiehlt sich besonders Pikrocarmin- oder van Gieson-Färbung.

Die einzelnen Erkrankungen.

Isolirte Missbildungen der Prostata sind sehr selten; es ist nur die schon erwähnte Vergrößerung des Sinus prostaticus, welche meist

durch Verschluss seiner Oeffnung erzeugt wird, als wichtigere zu nennen.

Entzündung (Prostatitis) entsteht häufig secundär von der Harnröhre oder von der Nachbarschaft aus, primär am häufigsten nach Verletzungen verschiedener Art. Ein acuter und einfacher oder eiteriger Catarrh mit starker Schwellung entsteht häufig bei Tripper; er kann heilen, aber auch in eine tiefe eiterige Entzündung (Prostatitis apostematosa) übergehen, bei welcher der Eiter zunächst um die Kanälchen herum sich bildet. Diese Entzündung kann ausserdem nach Verletzungen, durch Fortleitung aus der Nachbarschaft, durch Thrombophlebitis der paraprostatischen Venen, bei Pyämie entstehen. Sie betrifft bald nur einen Lappen, bald das ganze Organ und man findet alle möglichen Uebergänge zwischen kleinen erbsengrossen Abscessen und Vereiterung des gesammten Organes. Besonders im letzten Falle können dann Durchbrüche nach allen möglichen Seiten, vorzüglich in die Urethra und nach hinten erfolgen, wodurch eine Entzündung in der Nachbarschaft (Paraprostatitis phlegmonosa) und oft auch Fistelbildungen (rectale, perineale, urethrale, urethrorectale) entstehen. Bei chronischer Prostatitis ist das Gewebe bräunlich gefärbt, weich, die Drüsenräume erweitert und zuweilen mit milchiger Flüssigkeit (überreich secernirtem Secret, Prostatorrhö) gefüllt, im Zwischengewebe ist Verfettung und Eiterung beobachtet worden. Sie findet sich besonders bei chronischen Affectionen der Harnapparate.

Mit der Tuberkulose der Harnorgane vergesellschaftet sich in der Regel auch eine solche der Prostata. In den frischesten Fällen bemerkt man einseitig oder doppelseitig nur kleine käsige Herdchen, in deren Nachbarschaft frischere, graue Tuberkel sitzen, später nimmt die Verkäsung immer grösseren Umfang an, die Masse erweicht zuweilen im Innern und man findet dann oft grosse Höhlen mit einer weichen Käsemasse gefüllt und umgeben von festeren, trockenen, gelben Massen, an die sich nach aussen oft nur undeutlich noch frische Tuberkeleruptionen anschliessen. Diese Cavernen können in die Urethra durchbrechen. Mikroskopisch tritt die Tuberkelbildung zunächst in der Wand der Drüsengänge hervor, an deren Oberfläche auch die Erweichung und der Zerfall beginnt, wodurch der Schnitt ein poröses Aussehen erhalten kann, das zuweilen schon makroskopisch bemerkbar ist.

Die Hypertrophien der Prostata (Fig. 207), deren gröbere Verhältnisse schon vorher angegeben worden sind, können durch Wucherung

Fig. 207.

c.g.



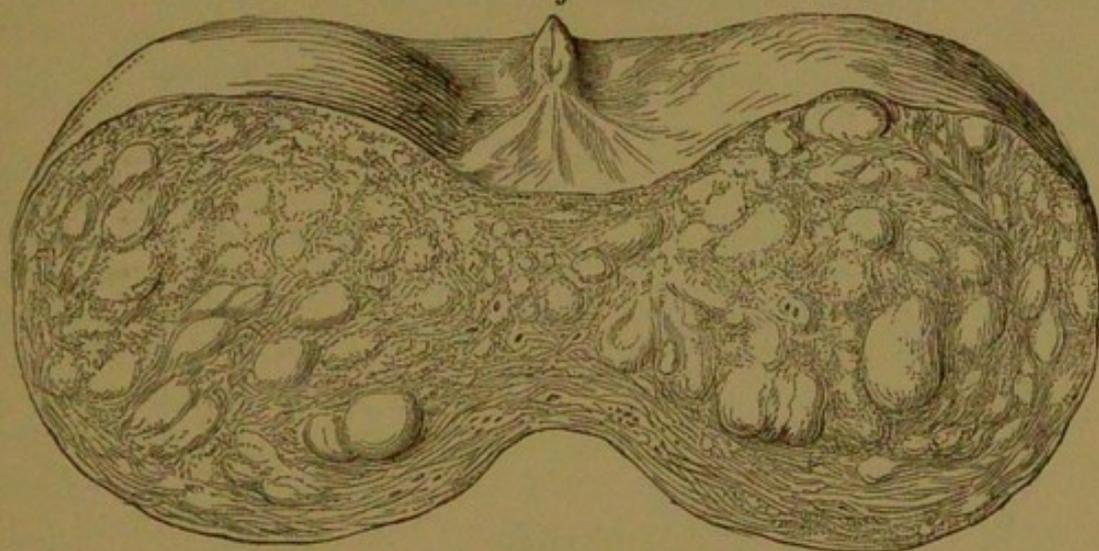

Durchschnitt einer hypertroph. Prostata, Urethra von oben eröffnet, die beiden Prostatalappen auseinandergeklappt. (Versehentlich ist die obere Fläche glatt statt als Schnittfläche gezeichnet.) Nat. Gr.

In den vergrösserten Seitenlappen zeigen sich zahlreiche, etwas prominirende hypertrophische Knoten.
c. g. Caput gallinaginis.

(Hyperplasie) sowohl des drüsigen Theiles als auch des interstitiellen Gewebes, insbesondere der Muskeln gebildet werden. Erstere sind weicher, auf dem Durchschnitt graugelb, es lässt sich zellenreiche Flüssigkeit ausdrücken (Adenome); an mikroskopischen Schnitten sieht man die Drüsenschläuche vermehrt, mit zapfenartigen Auswüchsen versehen, oft cystisch erweitert und meist gruppenweise gelagert, oft von concentrischen Schichten interstitiellen Gewebes knotig abgegrenzt. Letztere sind hart, auf Durchschnitten grauweiss, streifig, es lässt sich keine Flüssigkeit ausdrücken und an mikroskopischen Schnitten erscheint wesentlich das fibromuskuläre Zwischengewebe vermehrt (Fibromyom), ebenfalls oft in Form einzelner, mehr oder weniger deutlich sich abhebender Knoten. Beide Arten kommen übrigens meist mit einander vereinigt vor, insbesondere finde ich in dem mittleren Lappen Drüsen- und Muskelneubildung vereinigt.

Geschwülste sarcomatöser und carcinomatöser Natur kommen ebenfalls vor, aber selten. Sie sind primär (häufiger) oder secundär nach Uebergreifen vom Mastdarm aus entstanden. Merkwürdig ist das relativ häufige Vorkommen von Knochenmetastasen mit dem Charakter der Ostitis carcinomatosa bei Prostatakrebsen, selbst wenn diese noch ganz klein sind. Es muss deshalb bei solchen Knochenkrebsen die Prostata stets sorgfältig untersucht werden.

Von rückgängigen Ernährungsstörungen sind die Atrophien der gesammten Drüse bei Marasmus, bei Castraten zu nennen: an den drüsigen Theilen kommt Fettdegeneration als Altersveränderung wie bei verschiedenen krankhaften Zuständen, besonders entzündlichen vor. Auch an den Muskeln werden, besonders bei chronischen Entzündungen, Verfettungen beobachtet.

Die braune Pigmentirung der Drüsenzellen bei senilem und sonstigem Marasmus, das Vorkommen hyaliner Degeneration an Muskelzellen, sowie an der Wand der Kanäle (Myxangioiditis hyalinica) genügt es zu nennen.

Bei alten Leuten sieht man häufig den Durchschnitt der Prostata

Fig. 208.



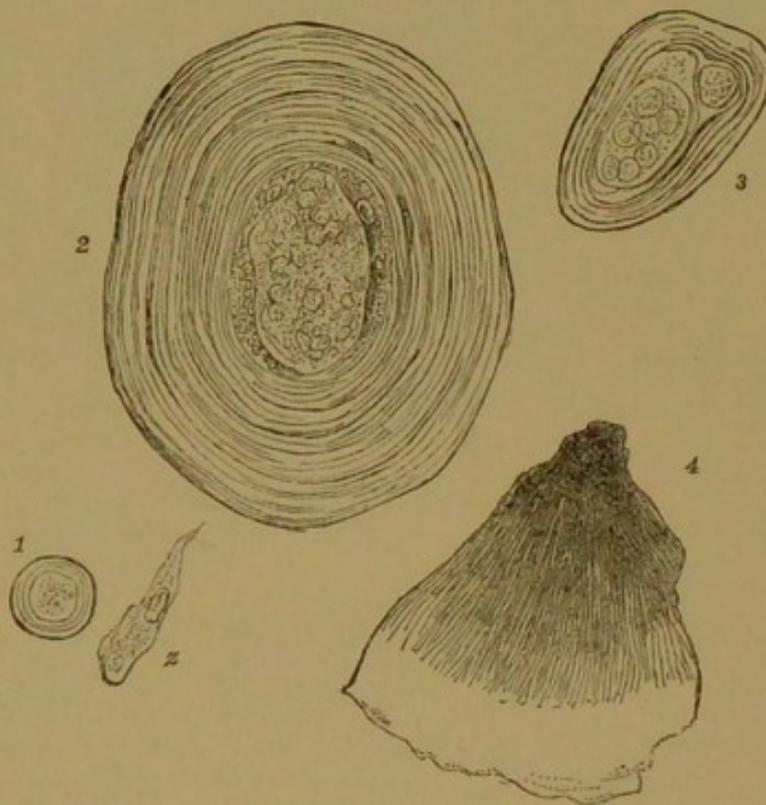

Prostataconcremente. St. Vergr.

1—3 farblose von verschiedener Grösse, im Centrum kernhaltige Gebilde und körnige Massen, bei 3 ein Doppelcentrum. 4 Bruchstück eines grösseren dunkelbraun gefärbten Concrementes mit radiärer Streifung. z Cylinderzelle der Ausführungsgänge als Grösse-maassstab.

mit schwärzlichen oder bräunlichen Pünktchen bedeckt, wie mit Schnupftabak bestreut; es rührt dieses Aussehen von kleinen, bräunlich gefärbten, geschichteten Niederschlägen aus dem Secret her (Fig. 208), neben welchen auch farblose oder nur wenig gefärbte vorkommen.

Dieselben wurden, weil sie ähnliche Farbenreactionen geben wie Amyloid, als Corpora amylacea bezeichnet, scheinen aber mit Amyloid nichts zu thun zu haben. Selten werden sie grösser, erbsengross und noch grösser; wenn sie sich dann mit Kalksalzen incrustiren, entstehen wirkliche Steine (Prostatasteine).

Im Centrum der Concretionen sieht man oft einen Kern, in dem man noch zellige Elemente erkennen kann, wie denn überhaupt hyaline Necrose von Epithelzellen bei ihrer Bildung eine Rolle zu spielen scheint.

Schliesslich sei noch einmal darauf hingewiesen, dass in den paraprostatischen Venenplexus sowohl marantische Thrombosen (auch Venensteine) wie Thrombophlebitis mit ihren Folgen vorkommen können.

f. Untersuchung der Samenbläschen und der Samenleiter.

Um zu den Samenbläschen zu gelangen, stülpt man den Boden der Excavatio recto-vesicalis nach oben, am besten dadurch, dass man den Zeigefinger in den Schnitt der Prostata legt und die hintere Wand der Harnblase mit dem Mittelfinger, die vordere des Mastdarms mit dem Daumen kräftig nach abwärts zieht. Es werden dann bei nicht zu fetten Leichen hinter dem Blasenhalse die beiden Bläschen als längliche Wülste hervortreten, welche durch einen in ihrer Längsrichtung geführten Schnitt der Untersuchung zugänglich gemacht werden können. Findet man die Samenblasen nicht sogleich, so sucht man zuerst die an der Seite der Blase als vorspringende runde Stränge leicht sichtbaren Samenleiter auf und präparirt dieselben, nachdem man das Peritoneum in der Richtung ihres Verlaufes eingeschnitten hat, bis zu den Samenblasen hin frei. Die Samenleiter selbst kann man mit einer sehr feinen Scheere der Länge nach aufschlitzen.

Der Inhalt der Samenbläschen ist sowohl in Bezug auf Menge wie auf Zusammensetzung vielfachem Wechsel unterworfen. Samenfäden sind nicht immer zu finden, auch wenn reichlicher Inhalt vorhanden ist, dagegen stets rundliche Zellen, welche häufig, besonders bei alten Leuten und cachectischen Individuen, reichliche braune Pigmentkörnchen enthalten, welche auch der ganzen Flüssigkeit, sowie noch mehr der Oberfläche der Schleimhaut eine makroskopisch schon erkennbare bräunliche Farbe geben können. Die Consistenz des Inhaltes ist öfters eine dickliche, gallertige, in welchen Fällen man dann auch unter dem Mikroskope rundliche oder cylindrische gallertige Massen findet, welche häufig Vacuolen einschliessen. Die Samenblasen können in seltenen Fällen bei sonst wohlgebildeten Organen fehlen, einseitiger Defect kommt bei Nieren- und Hodendefect vor; eine anscheinende Vermehrung kann durch Divertikelbildung erzeugt werden.

Entzündungen sind sowohl an den Bläschen (Vesiculitis) wie an den Samenleitern (Deferenitis) selten, doch kommen sowohl chronische, fibröse mit Schrumpfung, als auch acute, eiterige vor. Die ersten können an den Vasa deferentia eine oder mehrere Stricturen erzeugen, wodurch Azoospermie des Samenblaseninhalts und peripherisch eine bis in den Nebenhoden zu verfolgende Erweiterung mit Spermatozoen im Inhalt entsteht, bei der letzteren kann eine beträchtliche Ausdehnung der Bläschen durch Eiter (40—50 g) zustande kommen; beide sind am häufigsten von den Harnwegen aus fortgeleitet (Tripper), selten traumatisch. Sowohl an den Samenbläschen, wie an den Samenleitern ist die (relativ) häufigste bei der Section zu findende Veränderung die Tuberkulose, welche in derselben Weise wie an den Ureteren hier auftritt und fast nur in Verbindung mit allgemeiner Urogenitaltuberkulose vorkommt. In frühen Stadien sieht man nur an der innersten Schicht der Schleimhaut eine auffällige gelbliche Färbung und auf der Oberfläche einen dünnen Belag von käsiger Masse, später wird das Lumen immer mehr mit dieser Masse gefüllt und die gelbe Färbung (Verkäsung) der Wandung reicht immer tiefer in dieselbe hinein, während

zugleich in der Peripherie eine chronische Entzündung mit fibröser Umwandlung des Bindegewebes sich einstellt.

Geschwülste kommen primär nur äusserst selten vor (Krebs, Sarcom), selten secundär durch Fortleitung. Bei Verschluss der Ductus ejaculatorii bildet sich neben einer Erweiterung dieser auch eine solche der Samenblasen (Hydrocele vesic. seminal.) durch Secretretention aus. Zuweilen finden sich kleine Phosphat- und Carbonatconcremente mit reichlicher organischer Grundlage, in deren Centrum auch Zellen und Spermatozoen (Samensteine) gelegentlich gefunden worden sind.

Eine Atrophie tritt sowohl als senile Erscheinung wie nach Entfernung des Hodens und nach peripherischem Verschluss des Vas deferens auf, eine Verkalkung hat Chiari in den Samenblasen alter Leute, welche früher eine Gonorrhö durchgemacht hatten, in grosser Ausdehnung gefunden.

g. Untersuchung der Hoden und Nebenhoden sowie der Samenstränge.

Bei den Hoden bedarf zuerst ihre Lage einer Untersuchung. Es kommt zuweilen vor, dass ein Hode (Monorchie) oder beide (Cryptorchie) nicht im Hodensacke liegen, sondern in der Bauchhöhle (Retentio abdominalis) oder, was häufiger ist, irgendwo im Leistenkanale (Retentio inguinalis) stecken geblieben sind. Es gelingt im letzten Falle häufig schon von aussen, die Lage des Hodens durch das Gefühl zu erkennen. Ausserdem kann der Hode an eine falsche Stelle gelangt sein (Dystopie), z. B. unter die Dammhaut (D. perinealis), in die Schenkelbeuge etc. Bei den abnormen angeborenen Lagerungen ist auch zugleich eine Veränderung der Grösse ein fast stetes Vorkommniss, in der Regel eine Verkleinerung, manchmal aber auch eine Vergrösserung, da gerade solche retinirte Hoden zu allerlei Geschwulstbildungen geneigt sind. Bei nachträglichem Eintritt des Hodens in das Scrotum kann in Folge eines zu langen Mesorchiums noch eine Lageveränderung (Inversion) entstehen, bei der der Nebenhode nach vorn oder seitlich und aussen und sein Kopf nach unten gerichtet ist. Eine traumatische Verlagerung des Hodens (z. B. beim Turnen) in den Leistenkanal, die Bauchhöhle wird als Luxation bezeichnet; eine Umdrehung erleidet derselbe durch Torsion des Samenstrangs.

An dem in der früher (S. 394) geschilderten Weise mit dem Samenstrang aus der Leiche entnommenen Hoden wird nun zuerst der Samenstrang und das allgemeine Verhalten der Scheidenhaut untersucht, dann mit vorsichtigem Schnitt die mit Daumen und Zeigefinger der linken Hand über den Testikel gespannte Tunica propria eingeschnitten, wobei die hervorkommende Flüssigkeit beachtet werden muss. Der Hode springt sofort durch die Oeffnung heraus und wird später in der Richtung gegen den Nebenhoden hin mitten durchgeschnitten.

1. Untersuchung des Samenstrangs und der Scheidenhaut.

An diesen Theilen sind mehrere mit dem gemeinsamen Namen der Celen benannte Affectionen wichtig. Bei der Varicocele besteht eine Verdickung des ganzen Samenstranges, hervorgerufen durch varicöse

Ausdehnung und vielfache Schlängelung der Venen des Plexus pampiniformis (am häufigsten links). Die Gefässe enthalten nicht selten Venensteine. Unter Hydrocele, mit verschiedenen Unterabtheilungen, versteht man eine Anhäufung von Flüssigkeit in dem oder in Theilen des Processus vaginalis peritonei. Bei der Hydrocele congenita s. peritoneo-vaginalis ist der ganze bei dem Hinabsteigen des Hodens entstehende Peritonealfortsatz offen geblieben, sodass der Hode als hervorragender Körper am Boden dieses Sackes und noch in demselben liegt. Es kann sich hiermit eine Hernia inguinalis congenita verbinden. Die zweite Form ist die Hydroc. funiculi spermatici, wobei der Peritonealfortsatz über dem Hoden zwar verwachsen ist, nicht aber an seinem Ursprung. Wenn die Verwachsung sowohl über dem Hoden wie an dem Anfangstheile des Processus zu Stande gekommen ist, so kann sich durch eine cystische Erweiterung des dazwischenliegenden Stückes, welche bald einen höheren, bald einen tieferen Sitz hat, die H. cystica fun. sperm. (Fig. 209) bilden, welche leicht mit einer Hydrocele herniosa verwechselt werden könnte, welche durch Wasseransammlung in einem an seiner Abgangsstelle verwachsenen Bruchsacke entsteht. Diese Säcke liegen in der Regel näher an dem Peritoneum und sind oft von einer dicken Fettkapsel umgeben. Uebrigens kann auch eine Hernie und eine Hydrocele funiculi zu gleicher Zeit vorhanden sein. Die Hydrocele tunicae vaginalis propriae testis (Fig. 210), welche die häufigste von allen ist, besteht in einer Ansammlung von Flüssigkeit zwischen der äusseren Scheidenhaut und dem Hoden. Die Flüssigkeit ist meist klar, wässerig (mit fibrinogener Substanz), selten eiterig, sehr häufig, besonders bei den grösseren Hydrocelen, blutig. Lange bestehende (chronische) Hydrocelen enthalten fast immer grosse Mengen von glitzernden Cholestearinkrystallen; zuweilen ist die wässerige Flüssigkeit milchig getrübt durch Fettkörnchenzellen, Fettkörnchenkugeln und freie Fetttropfchen (Galactocoele, H. chylosa).

Eine gewisse Menge von Leukocyten, meist in Verfettung begriffen, findet man in jeder Hydro-

Fig. 209.



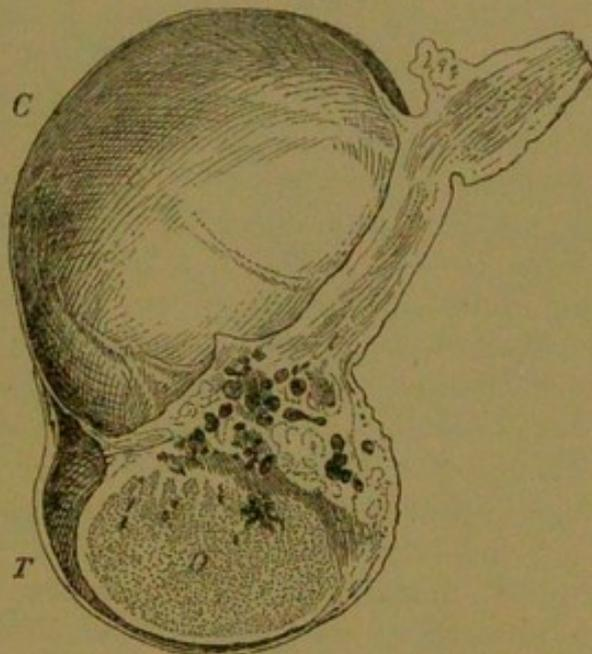

Hydrocele cystica funiculi spermatici. Gekochtes Präp. Nat. Gr.

C Cyste mit vorspringenden Wandleisten. o Hode.
T Tunica vaginalis.

Fig. 210.

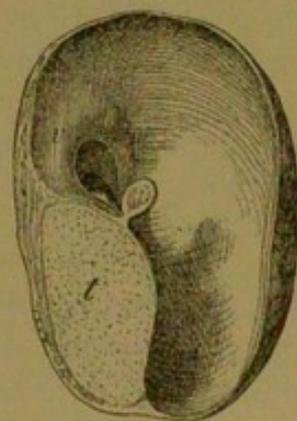

Hydrocele tunicae vaginalis propriae testis.
 $\frac{1}{2}$ nat. Gr.

t Hoden im Durchschnitt, mit grosser Hydatide, bei v unregelmässige knorpelartige Verdickung der Wand des Hydrocelsackes.

celenflüssigkeit, oft auch Spermatozoen (*H. spermatica*). Um sie zu finden, lasse man die Flüssigkeit in einem Spitzglas sedimentiren (s. S. 191). War ein grosser Bluterguss in die Scheidenhöhle vor längerer Zeit zu Stande gekommen, so hat der Inhalt des Sackes meist eine Chocoladenfarbe und oft eine breiige Consistenz. Eine solche Haematocele intravaginalis kann auch unabhängig von einer Hydrocele entstehen. Als Haematocele extravaginalis oder besser Haematoma funiculi spermatici bezeichnet man diffuse oder umschriebene Blutergüsse in den Samenstrang. Nur wenn letztere zu einer Hydrocele funiculi spermatici hinzugekommen sind, können sie die Bezeichnung Hämatocele mit Recht tragen.

Schon die Zusammensetzung der Flüssigkeiten bei der Hydrocele (eiweissreich), sowie das Fehlen von Erguss in der Scheidenhaut bei Hydrops scroti zeigt, dass es sich hier um entzündliche Exsudate handelt. Dies wird noch weiter bewiesen dadurch, dass die Wandungen besonders nach längerem Bestande der Hydrocelen vielfache Veränderungen entzündlicher Natur zeigen. Diese bestehen besonders in sklerotischen Verdickungen (*Periorchitis fibrosa*), die oft partiell sind, knorpelig werden und verkalken können. Anderemale finden sich warzige, papilläre u. s. w. Wucherungen (*Periorchitis proliferans*), die ebenfalls aus sklerotischem Bindegewebe bestehen und durch deren Ablösung sich freie Körper bilden können, welche im Centrum oft Verkalkung zeigen. Man wird also als Grundlage der verschiedenen Formen der gewöhnlichen Hydrocele eine *Periorchitis serosa*, *P. suppurativa* und *P. haemorrhagica* anzusehen haben. Bei letzterer handelt es sich in der Regel um gefässreiche Wucherungen der Scheidenhaut, an deren Oberfläche man in älteren Fällen reichliche Massen von hyalinem Fibrin zu finden pflegt, das von manchen Untersuchern als Produkt einer hyalin-fibrinoiden Degeneration des Gewebes, nicht als Exsudat-fibrin angesehen wird. Ausser diesen Entzündungen giebt es noch eine productive, welche Verwachsungen zwischen der Tunica vaginalis und dem Hoden (*Periorchitis adhaesiva*) bedingt, durch welche, wenn sie grössere Ausdehnung besitzen, partielle oder selbst totale Obliteration bewirkt werden kann. Dieselben sind oft syphilitischen Ursprungs. Die exsudativen Formen sind theils durch Traumen, theils durch Fortleitung der Entzündung vom Hoden oder Nebenhoden aus entstanden.

Es giebt noch andere, Celen genannte Cystengeschwülste in dem Scheidenraum. So kommen am oberen Ende des Hodens bis wallnuss-grosse Cysten vor, welche mit Flimmerepithel ausgekleidet sind und zahlreiche Spermatozoen enthalten (*Spermatocele*). Sie gehen aus dem alsdann verschlossenen Nebenhodenkanal oder aus *Vasa aberrantia* theils des Nebenhodens, theils des Rete testis hervor und kommen auch extravaginal vor. Auch aus der sog. Morgagni'schen Hydatide können Cysten hervorgehen.

Bei Tuberkulose des Hodens und Nebenhodens ist die Tunica propria zwar meist verwachsen, aber es kommt doch auch eine

tuberculöse Periorchitis mit Anhäufung von Flüssigkeit in der Scheidenhöhle und Eruption von Tuberkeln auf der Oberfläche der Häute vor.

Von Geschwülsten sind Lipome, Fibrome, Myxome und Sarcome am Samenstrang (funiculäre) sowie an der Scheidenhaut beobachtet worden, wo sie bald an der äusseren Seite sitzen (extravaginale), bald diffus in der Propria selbst gewachsen sind (vaginale). Zur letzten Gruppe gehören besonders gewisse Sarcome, die dann auf den Hoden übergreifen können.

2. Aeussere Untersuchung des Hodens und Nebenhodens.

Der Hode kann durch die verschiedensten (entzündlichen oder geschwulstbildenden) Processe eine Vergrösserung erfahren, selbst so sehr, dass er eine Mannesfaust noch übertrifft. Eine Verkleinerung findet sich fast regelmässig bei alten Leuten, dann als Bildungshemmung schon im Knabenalter oder erst nach der Pubertät (infantiler Hode), ferner in Folge von Compression durch Hydrocele etc. und endlich in Folge von chronischen fibrösen Entzündungen, besonders syphilitischen. Der Nebenhode ist in seinen Grössenverhältnissen von denjenigen des Hodens unabhängig; bei manchen Formen von Entzündung, vor allem solchen, welche neben ähnlichen in den übrigen Urogenitalorganen bestehen (gonorrhöische, tuberculöse Entzündung) ist besonders der Nebenhode vergrössert.

Die Consistenz des Hodens, welche an sich eine sehr weiche ist, wird bei den Alters- und Druckatrophien meistens noch weicher, matschig, vorausgesetzt, dass die Tunica albuginea nicht aussergewöhnliche Verdickungen zeigt; bei den fibrösen Atrophien ist sie entsprechend derber, ebenso bei den meisten entzündlichen Veränderungen, wohingegen bei sehr vielen Geschwülsten die Consistenz ganz weich (markig) ist.

3. Innere Untersuchung des Hodens und Nebenhodens.

a) Allgemeines.

Um das Parenchym zu untersuchen macht man einen Längsschnitt, welcher an der dem Nebenhoden gegenüberliegenden Seite beginnt und durch das Corpus Highmori (Mediastinum testis) hindurch bis in den Nebenhoden reicht, der übrigens, besonders an seinem Kopfe, auch auf einem eigenen Schnitte untersucht werden kann.

Die Farbe des normalen Hodenparenchyms ist je nach der Blutfüllung eine mehr graue oder graurothe; eine fahle gelbliche oder gelbbraunliche, verbunden mit grosser Weichheit, ist ein Zeichen von fettiger Degeneration der Zellen der Hodenkanälchen, wie sie bei den meisten Atrophien, besonders auch der senilen, sich zeigt. Necrotisches Hodengewebe hat ein trübes, bei gleichzeitiger hämorrhagischer Infarcirung verwaschen rothes oder rothbraunes Aussehen; grauweisse Färbung, zugleich mit fibröser Härte verbunden, rührt wie überall von

der Entwicklung fibrösen Gewebes her; hellgelbe Farbe mit käsiger Beschaffenheit der Massen ist in der Mehrzahl der Fälle auf Tuberkulose zu beziehen.

Für die mikroskopische Untersuchung gelten die allgemeinen Regeln.

b) Die einzelnen Erkrankungen.

1. **Missbildungen**, wie die ein- oder doppelseitige Aplasie, die Hypoplasie, die Retention sowie die Dystopie wurden schon erwähnt. Selten ist Defect des Nebenhodens mit oder ohne Defect des Vas deferens bei vorhandenem Hoden. Versprengte Nebennierenkeime kommen zwischen Hoden und Kopf des Nebenhodens vor.

2. **Hämorrhagien**, besonders traumatische, embolische Infarcte und Abscesse kommen zwar auch hier vor, sind aber viel seltener und spärlicher wie in anderen Organen. Bei Torsion des Samenstrangs kommt es zu totaler hämorrhagischer Infarcirung mit folgender Necrose und Pigmentirung.

3. Die acuten **Entzündungen** werden an der Leiche gewöhnlich nur zufällig gefunden; kleine eiterige Entzündungsherdehen kommen bei Endocarditis ulcerosa, bei Rotz und anderen Infectionskrankheiten vor, die gewöhnlichen eiterigen, so häufig gonorrhöischen Entzündungen haben vorzugsweise am Nebenhoden ihren Sitz (Epididymitis apostematosa), welcher durch dieselben zu einem dicken wurstförmigen Körper anschwillt, doch fehlen sie auch nicht im Hoden (Orchitis apost.), wo man zuweilen kleinere oder grössere, eine schmierige, gelbe, fettige und mit glitzernden Cholestearintäfelchen gemengte Masse einschliessende Höhlen (sog. Atherom der Hoden) oder aus solchen hervorgegangene Petrificationen als Residuen von Abscessen vorfindet. Narbenartige fibröse Züge, oft direkt bis zur äusseren Haut sich fortsetzend, wo dann eine tiefe Einziehung sich zeigt, können gleichfalls auf verheilten eiterigen Entzündungen, die zu Fistelbildung geführt hatten, beruhen. Diese Fisteln sind während ihres Bestehens oft mit dicken Granulationspolstern ausgekleidet, die an der äusseren Oberfläche geschwulstartige Wucherungen bilden können (Fungus benignus testiculi). Meistens zieht sich an der Durchbruchstelle die Haut weit zurück, so dass der ganze Hode durch die Oeffnung hervorragt, dessen gesammte Oberfläche mit Granulationen bedeckt ist. Zuweilen ist die Albuginea nicht durchbrochen, es muss dann der Hautdurchbruch durch einen ausserhalb des Hodens sich abspielenden Vorgang bewirkt worden sein.

Die chronische productive Entzündung (Fig. 211) wird an der fibrösen Verdickung der interlobulären Septa erkannt, durch welche das dazwischenliegende Drüsenparenchym mehr oder weniger zur Atrophie gebracht worden ist. Bei der häufigsten Form fibröser Orchitis, der durch Syphilis erzeugten, sind in der Regel die Veränderungen am Corpus Highmori am stärksten, von wo sie sich allmählich nach der Peripherie zu verlieren. Hier erscheinen sie als derbe, fibröse, narben-

artige, mehr oder weniger breite Züge, die anfänglich noch aneinanderstossen, später sich immer mehr von einander trennen, entsprechend dem Verlaufe der Septula testis, in denen im wesentlichen die Affection verläuft. Da die fibrösen Züge nach den Seiten hin vielfache Aeste abgeben, so hat man ihr Aussehen auf dem Hauptschnitte mit dem eines Hirschgeweihs verglichen. Die Affection ist häufig bloss lobulär, kann aber auch über das gesammte Parenchym verbreitet sein. Die zwischen den fibrösen Zügen liegende Parenchymmasse erleidet eine Druckatrophie und so ist der Hode, in den späteren Stadien wenigstens immer, verkleinert; ja wenn die Affection sehr weit greift, so kann schliesslich eine totale fibröse Atrophie das Ende sein.

4. Von grösster Wichtigkeit sind die **infectiösen Granulome** der männlichen Geschlechtsdrüsen, insbesondere die tuberkulösen und syphilitischen, welche sich im allgemeinen dadurch von einander unterscheiden, dass die tuberkulösen ihren ersten und Hauptsitz im Nebenhoden haben, die syphilitischen dagegen den Hoden selbst von vornherein und zuerst ergreifen.

Von tuberkulösen Affectionen kann man zwei Arten unterscheiden. Bei der ersten (Fig. 212) erscheint der Nebenhode als wurstförmige Anschwellung und ist oft schon ganz verkäst, während im Hodenparenchym noch gar keine makroskopische Veränderung oder doch nur ganz isolirte miliare und submiliare graue oder schon käsige werdende und von dem Corpus Highmori an nach der Peripherie an Zahl allmählich abnehmende Tuberkelknötchen vorhanden sind. In frischeren Fällen kann man sich leicht überzeugen, dass am Nebenhoden und am Samenleiter, der meistens, sowie auch andere Theile des Urogenitalapparates, mit ergriffen ist, die Prozesse in der Wandung der Kanäle ihren Anfang nehmen, die verbreitert, graudurchscheinend und nur an ihrer inneren Oberfläche mit einer käsigen Masse bedeckt und eine kleine Strecke weit infiltrirt erscheinen. Sie sind in der Regel hart genug, um schon mit einem scharfen Rasirmesser frische Schnitte zu gestatten, an welchem man sich leicht von der Anwesenheit von Tuberkeln in den peripherischen Schichten der Wandung überzeugen kann. Die grösste Entwicklung erreicht die Affection in der Regel am Kopfe des Neben-

Fig. 211.



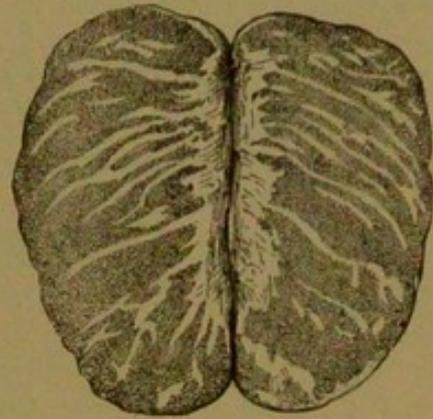

Fibröse Orchitis. Nat. Gr.

Die hellen Partien entsprechen den Zügen fibrösen Gewebes.

Fig. 212.

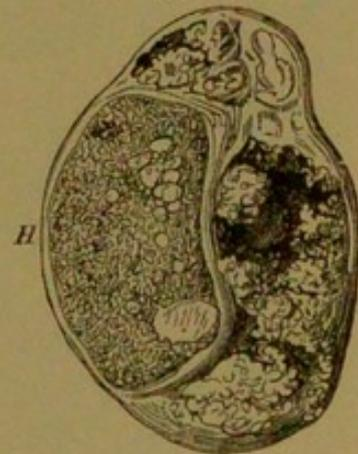

Tuberkulose des Hodens.
 $\frac{2}{3}$ nat. Gr.

Starke Verkäsung und Erweichung des Nebenhodens, im Hoden (H) nur vereinzelte kleinere und grössere tuberkulöse Knoten.

hodens, der bei längerer Dauer in eine grosse mit schmierigen käsigen Massen gefüllte Höhle verwandelt werden kann. Diese Höhle bricht nicht selten nach aussen durch und man findet dann an der Scrotalhaut eine mehr oder weniger weite, von fungösen Granulationen ausgekleidete Fistelöffnung, aus der sich ein eiterig-käsiges Secret entleert und die direkt in jene Höhle hineinführt (Fistula testis tuberculosa). Durch stärkere Hervorwucherung des tuberkulösen Granulationsgewebes und Vorfalt des mit tuberkulösen Granulationen bedeckten Hodens entsteht der Fungus tuberculosus.

Im Hoden sind die tuberkulösen Knoten seltener mehr gleichmässig zerstreut, meistens bilden sich einzelne grössere Käseknoten mit grauem Rand, welche ausnahmsweise eine solche Grösse erreichen, dass der Testikel bis zur Grösse eines Hühnereies, selbst einer Citrone anschwillt. Die Affection ist bald einseitig, bald doppelseitig und im

Fig. 213.



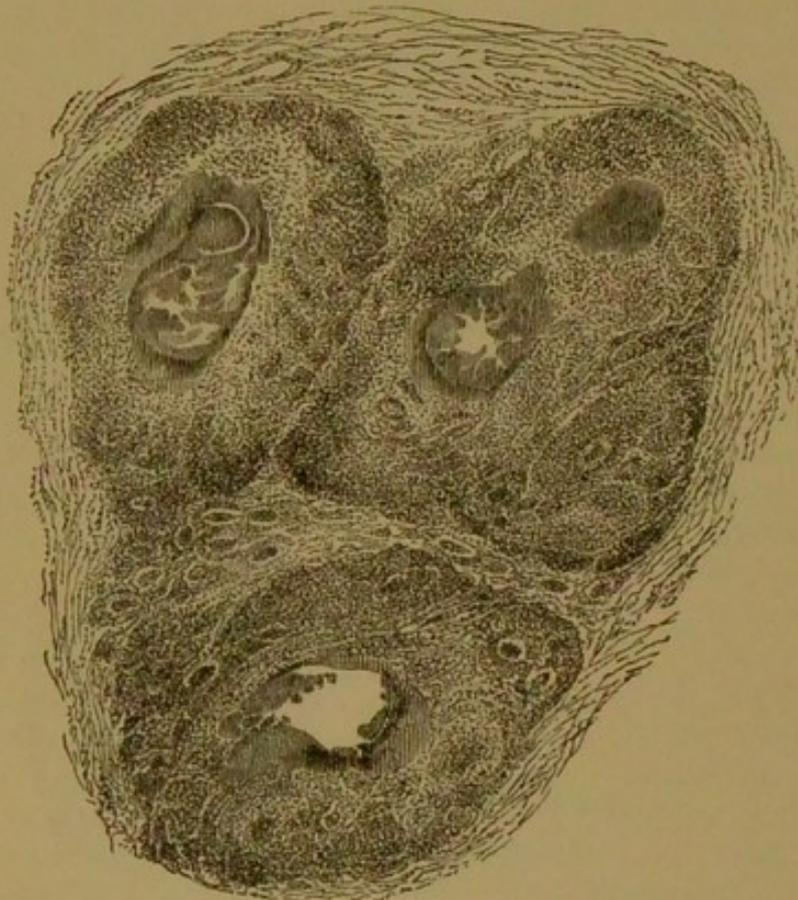

Hodentuberculose. Schw. Vergr.

3 Knötchen mit centraler Verkäsung; am Rande die eingeschlossenen Hodenkanälchen deutlich erkennbar; zwischen den Knoten relativ unverändertes Hodengewebe.

können grosse Massen von Bacillen vorhanden sein), in der Regel sind deutliche riesenzellenhaltige Knötchen vorhanden, welche Conglomerate bilden, in deren Centrum die Verkäsung beginnt (Fig. 213). Am Rande der Knoten ist die Wucherung meist deutlich intertubulär, aber doch findet auch eine Betheiligung von Drüsenzellen und zwar

letzten Fall in der Regel ungleich entwickelt bzw. von ungleichem Alter.

Die zweite Form trifft man vorzugsweise bei Knaben, welche an allgemeiner Tuberculose leiden, an; sie hat ihren Sitz von Anfang an im Hoden selbst und ist eigentlich eine disseminirte Miliartuberculose, die jedoch durch Confluenz der Knötchen ebenfalls grössere Käseknoten hervorbringen kann.

Die tuberkulöse Granulationswucherung im Hoden erweist sich mikroskopisch seltener als eine mehr gleichmässige, die in diffuser Weise in Verkäsung übergeht (dabei

der sog. Follikelzellen an der Wucherung, insbesondere an der Riesen-
zellenbildung, sowie ein Aufgehen der Canalwand in der Granulations-
wucherung statt. Doch kann man manchmal mitten in dem käsigen
Centrum von Knötchen noch deutlich die
Umrisse von übrigens ebenfalls necro-
tischen Kanälchen erkennen; einmal habe
ich in solchen grosse Mengen von Sper-
matozoen gefunden, welche sich im Gegen-
satz zu dem necrotischen Gewebe in
Hämatoxylin gut gefärbt hatten.

Die syphilomatösen Erkrankungen
der Hoden (Fig. 214) sind immer mit
einer interstitiellen fibrösen Orchitis ver-
bunden. Die gelben, trockenen, derb-
elastischen, fettigen, necrotischen Massen
der Gummata liegen in unregelmässiger
Weise eingebettet in die fibrösen Binde-
gewebmassen, welche meist eine sehr
grosse Ausdehnung besitzen und mikro-
skopisch zahlreiche Unna'sche Plasma-
zellen enthalten. Die Gummata sind
bald als kleine miliare Knötchen vor-
handen, bald bilden sie grosse unregel-
mässige Massen, die zu einer beträcht-
lichen Vergrösserung der Hoden führen.
Es können jedoch hier, wie auch in
anderen Organen, die verfetteten Massen
durch Resorption allmählich verschwinden, so dass nur ein fibröses
Narbengewebe übrig bleibt, welches sich nur zuweilen durch seine
unregelmässige, von dem Corpus Highmori durch relativ normales
Parenchym getrennte Lage von dem durch einfache interstitielle Ent-
zündung erzeugten fibrösen Gewebe unterscheiden lässt. Sehr ge-
wöhnlich ist mit den syphilitischen Processen im Hoden eine chron-
ische, fibröse, häufig adhäsive Periorchitis verbunden, doch kommt
es auch zu Durchbrüchen der Albuginea, der Tunica vaginalis, ja der
Haut durch das syphilitische Granulationsgewebe. Im letzten Fall
kann sich ein Fungus an der Haut bilden und nach Kocher sind so-
gar die meisten Fungi benigni syphilitischer Natur.

Leukämische und lepröse Neubildungen kommen ebenfalls im
Hoden vor.

5. Progressive Ernährungsstörungen. Auch der Hode gehört
zu denjenigen Drüsen, bei welchen vicariirende Hypertrophie vor-
kommt. Dieselbe wird am ausgeprägtesten gesehen, wenn ein Hode
nicht zur Entwicklung gekommen ist. (Das normale Gewicht eines
Hodens beträgt 18—26 g.)

Für alle möglichen primären Geschwülste ist der Hode eine
reiche Fundgrube. Bald sind dieselben einfacher Art, bald, und gerade
hierin beruht die Eigenthümlichkeit des Hodens, sind sie Mischformen,

Fig. 214.

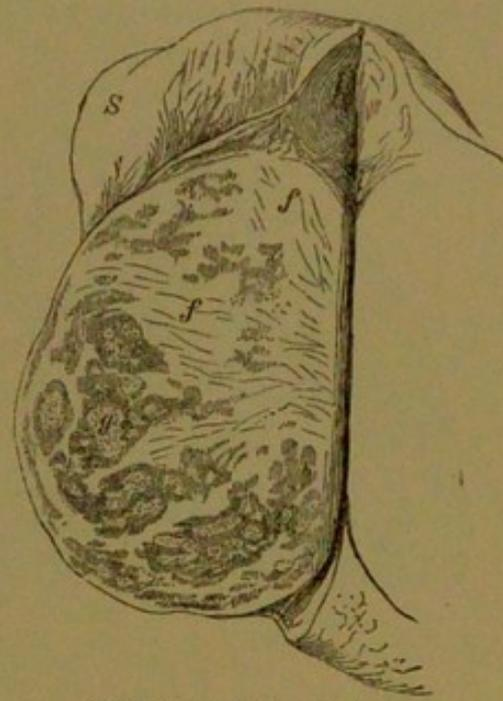

Orchitis gummosa. Nat. Gr.

f fibröses Gewebe mit zahlreichen einge-
lagerten gummösen Knoten (g) von ver-
schiedener Grösse. s ein Stück der ver-
dickten Scheidenhaut.

oft von der eigenthümlichsten Zusammensetzung, insbesondere solche mit Knorpel und mit Cysten. Das Knorpelgewebe tritt in getrennten kleineren oder grösseren rundlichen Stücken auf, welche zwischen das übrige Gewebe eingesprengt sind, manchmal auch als wurmförmige Einlagerungen erscheinen, die sich leicht herausheben lassen und offenbar in präformirten, nur etwas ausgedehnten Räumen (Lymphgefässen) gelagert sind.

Fig. 215.



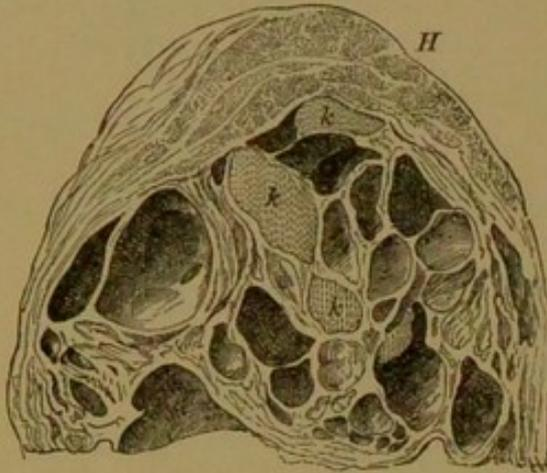

Cystocondrom des Hodens, Theil eines Durchschnitts. Nat. Gr.

H Reste der Hodensubstanz. k in dem Tumor zwischen den Cysten zerstreut liegende Knorpelstücke.

Fig. 216.



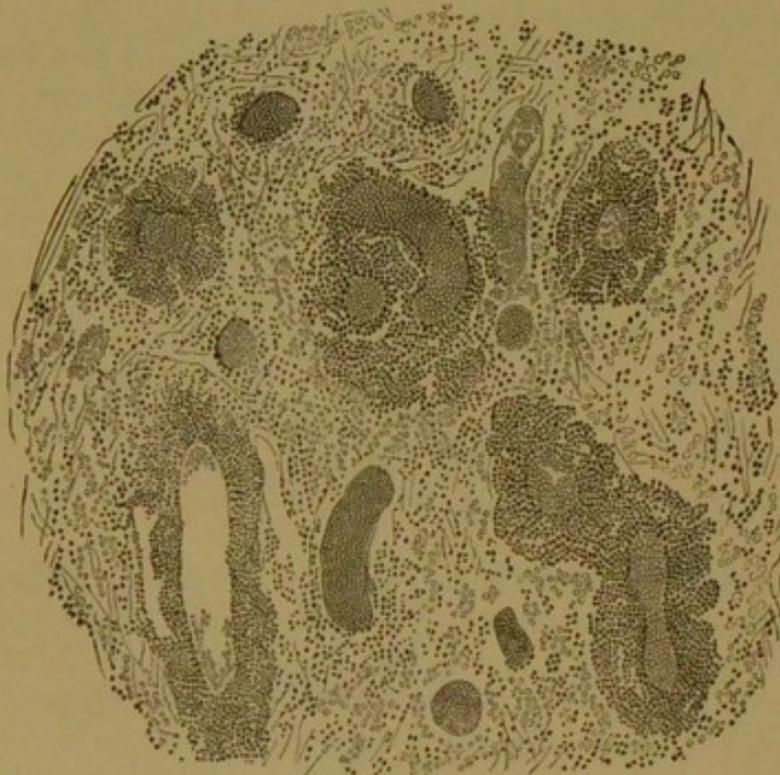

Angiosarcom des Hodens. Schw. Vergr.

Zwischen den sarcomatösen Gefässmühteln hämorrhagisch infiltrirtes Gewebe.

Die Hodenchondrome machen gern Metastasen in den Lungen. Sehr häufig finden sich neben Knorpelstücken Cysten (sog. Cystocondrome, Fig. 215) bald nur solche von einerlei Art, mit cylindrischem Epithel ausgekleidet und flüssigem (serösem oder mehr schleimigem) Inhalt, bald verschiedenartige, nämlich neben solchen mit schleimigem Inhalt und einem z. Th. mit Wimpern versehenen Cylinderepithel (mucösen Cysten) andere mit geschichtetem verhornendem Plattenepithel (epidermoidale Cysten), deren bröcklicher, wesentlich aus Hornzellen bestehender Inhalt bald weich, bald fester, bald cholestearinhaltig, bald perlkugelartig geschichtet ist, wonach man von atheromatösen Kystomen, Cholesteatomen, Perlgeschwülsten gesprochen hat. Neben den Cysten können auch noch einfache drüsige Bildungen vorhanden sein. Diese Geschwülste sind neuerdings durch Wilms neben die im Hoden weit seltener als im Ovarium vorkommenden sog. Dermoidcysten gestellt und als Producte einer dreiblättrigen Keimanlage erklärt worden, die in nicht näher bekannter

Weise vermuthlich aus Keimzellen hervorgehen (embryoide, teratoide Neubildungen). Wie viele der Mischgeschwülste des Hodens in diese Gruppen gehören, bedarf weiterer Untersuchung; es liegt kein Grund vor, die seither als Kystome, Adenokystome, papilläre (intracaniculäre) Adenokystome, als Adenosarcome, Adenocarcinome u. s. w. bezeichneten Geschwülste ganz in diese Gruppe aufgehen zu lassen, wie es auch nicht ausgeschlossen ist, dass Mischgeschwülste mit knorpeligen Bestandtheilen nach der seitherigen Auffassung vorkommen.

Von sonstigen Geschwülsten sind reine Sarcome, Myxosarcome, plexiforme Angiosarcome (Fig. 216), ferner Adenocarcinome, weiche Carcinome und carcinomatöse Mischgeschwülste zu nennen.

Nach Langhans gehen die Krebszellen von den Samenzellen der Hodenkanälchen aus, während die Follikelzellen zu Grunde gehen; ein Theil der Sarcome nimmt vielleicht von den Zwischenzellen seinen Ursprung. Die bösartigen Hodengeschwülste zeichnen sich häufig durch ihren Gefässreichthum und die Dünnwandigkeit der Gefässe aus (teleangiectatische Geschwülste), weshalb die hämorrhagischen Formen zu den gewöhnlichsten Vorkommnissen gehören. Die Zellen der Adenome, Carcinome und Sarcome zeigen oft Glycogengehalt. Ausnahmsweise kommen auch noch andere, als die erwähnten Geschwülste, z. B. melanotische, Sarcocarcinome, Myome, Osteome etc. vor. Die Knochengeschwülste dürfen nicht verwechselt werden mit den gelegentlich gefundenen Petrificationen der Hoden, die als Residuen apostematöser Entzündungen früher erwähnt wurden.

6. Von den **rückgängigen Ernährungsstörungen** wurden schon die Atrophien, welche das drüsige Parenchym bei vielen Entzündungen erleidet, erwähnt; eine sehr starke Druckatrophie kann durch lange bestehende grosse Hydro- und besonders Hämatocelen erzeugt werden, wengleich es auffällig ist, wie lange der Hoden unter solchen Verhältnissen sich in relativ gutem Zustande erhält. Im Alter tritt bald früher, bald später eine mit brauner Pigmentirung verbundene Atrophie ein, welche bei vielen Zehrkrankheiten schon frühzeitig sich einstellen kann. Die Drüsenzellen sind dabei verfettet, die Zwischenzellen und ihr Pigment haben zugenommen, zuweilen ist eine hyaline Verquellung der Drüsenschläuche und ihres Inhaltes vorhanden. In diesen Fällen fehlen Spermatozoen mehr oder weniger vollständig (Azoospermie). Bei Pocken sind von Chiari gelbe, trockene, bis erbsgrosse Herde gefunden worden, an welchen man mikroskopisch im Centrum eine Necrose der Hodenkanälchen wie des Interstitialgewebes, darum eine Zone zelliger Infiltration und weiterhin eine Zone einfacher Exsudation unterscheiden konnte (Orchitis variolosa). Diese Herde zeigen ihre höchste Ausbildung, nachdem die Pockeneruption der Haut ihren Höhepunkt überschritten hat. Einigemal wurden Kokken in den (pockenähnlichen) Herden gefunden.

h. Untersuchung der Vulva.

Die äusseren weiblichen Geschlechtstheile kann man entweder an der Leiche oder nach der in der früher (S. 395) beschriebenen Weise erfolgten Herausnahme untersuchen.

In Bezug auf die Grössenverhältnisse ist schon früher (bei der äusseren Haut) der Vergrösserung der grossen Labien durch Oedem sowohl wie durch Elephantiasis gedacht worden. Die kleinen Schamlippen, welche schon bei Frauen, die geboren haben, oft nicht mehr ganz von den grossen bedeckt werden, hängen manchmal als lange, dünnere oder dickere rothe Wülste hervor. In ähnlicher Weise verhält es sich mit der Vorhaut der Clitoris, an der besonders die Fortsetzungen nach den Nymphen zu entweder einseitig oder beiderseitig als wulstförmige oder auch polypenartige Massen neben der

Fig. 217.



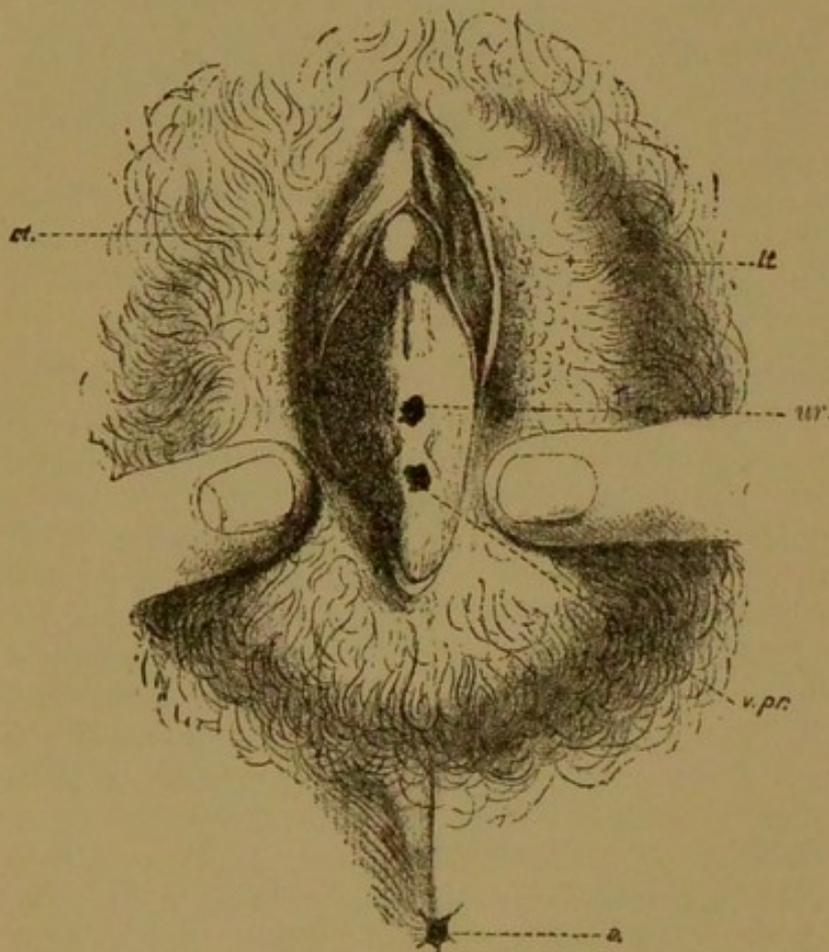

Pseudohermaphroditismus masculinus externus. Verkleinerte Copie nach Dohrn, Arch. f. Gyn. XI. Taf. IV.
ur Urethra. v pr Vesicula prostatica. rt Lage des rechten, lt des linken Testikels. a After.

Harnröhrenöffnung vor der Scheidenöffnung herunterhängen und selbst zwischen der Schamspalte hervorragen können. Die Clitoris selbst zeigt manchmal angeborene Vergrösserung, die dann oft mit anderen Bildungsanomalien, welche den sog. Hermaphroditismus ausmachen, vereinigt sind.

Der Geschlechtscharakter hängt ausschliesslich von den Keimdrüsen ab; nur dann ist wahre Zwitterbildung (Hermaphroditismus verus) vorhanden, wenn ein Individuum zugleich männliche und weibliche Keimdrüsen besitzt, in anderen Fällen liegt falsche oder Scheinzwitter-

bildung (Hermaphroditismus spurius) vor. Bei alten Zwittern ist vermuthlich durch secundäre Veränderungen die Erkennung der Natur der Keimdrüsen stets sehr schwierig, wenn nicht unmöglich.

Den wahren Hermaphroditismus theilt man ein in H. bilate-

ralis, wobei auf beiden Seiten männliche und weibliche Geschlechtsdrüsen zugleich vorhanden sind, und in *H. lateralis*, der noch am besten beglaubigte, wo auf der einen Seite ein Hode, auf der anderen ein Ovarium gebildet ist. Vielleicht gibt es auch eine Mittelform, wo auf der einen Seite eine, auf der anderen zwei verschiedene Keimdrüsen vorhanden sind (*H. unilaterialis*). Die Scheinzwitter (*Pseudohermaphroditen*) sind meistens Männer (*Psh. masculinus*, Fig. 217) mit Hemmungsbildungen an den äusseren Genitalien (kleiner Penis mit Hypospadie, gespaltenes Scrotum, retinirte Hoden) und starken Resten der Müller'schen Gänge (grosser Uterus masculinus etc.), seltener Weiber (*Pseudoh. femininus*, Fig. 218) mit männlichem Typus der äusseren Geschlechtstheile (abnorm grosse Clitoris, Atresia vaginae, untere Verwachsung und scrotumartige Bildung der grossen Labien) und theilweiser Persistenz der Wolff'schen Gänge. Je nachdem sowohl die äusseren wie die inneren Theile die genannten Abnormitäten darbieten oder nur die einen oder die anderen, kann man einen *Pseudohermaphroditismus masculinus* resp. *muliebris* s. *femininus completus*, *externus* oder *internus* unterscheiden.

Störungen des Zusammenhanges der Theile, besonders Einrisse an dem Frenulum und selbst bis in den Damm hinein, sind fast stets Folgen des Geburtsactes; theils oberflächliche, theils tiefere Zerreibungen an allen möglichen Stellen in Verbindung mit starker Schwellung und Röthung der Theile und selbst eine eiterige Entzündung sind, als gewöhnliche Folgen von Schändungsversuchen, stets verdächtig, vor allem bei Kindern, wo eine *Immissio penis* wegen der räumlichen Missverhältnisse nicht statthaben kann. Eine traumatische Gewebsverletzung ohne äussere Verletzung kommt bei Puerperen (sonst selten) in den grossen Schamlippen vor, die durch einen grossen Bluterguss im Inneren ihres Gewebes beträchtliche Vergrösserung zeigen können (*Haematoma vulvae*). Durch secundäre Entzündung kann

Fig. 218.



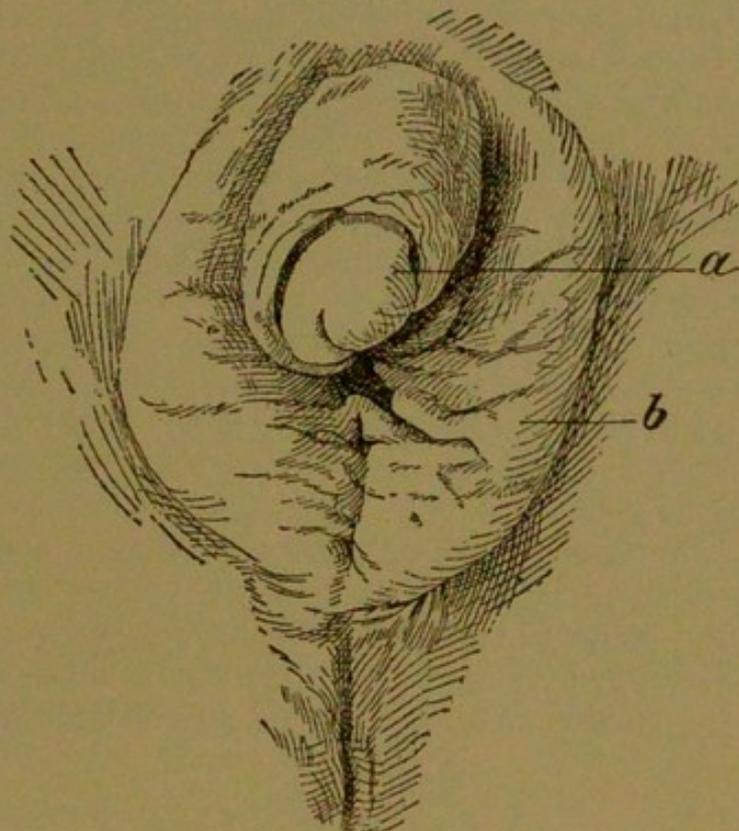

Pseudohermaphroditismus femininus externus, um $\frac{1}{2}$ verkleinert.
Nach Ziegler, Lehrbuch II.

a hypertrophische Clitoris. b grosse Labien, verwachsen (Stenose des Introitus vaginae).

von da aus Brand entstehen, der sich leicht in das Beckenbindegewebe fortsetzt. Eiterige Entzündungen verlaufen stets mit sehr starker Röthung und Schwellung der Theile; sie sind häufig gonorrhöischer Natur, doch nicht jede eiterige Vulvitis oder Vulvovaginitis weder bei Erwachsenen noch bei kleinen Mädchen gibt Gonokokkenbefund. Von den Talgdrüsen aus entwickeln sich bei dem acuten Katarrh gern Acneknoten und Acnepusteln. Auch die Bartholinschen Drüsen schwellen an und können sogar abscediren (Bartholinitis).

Von sonstigen entzündlichen Processen sind die pseudomembranösen Entzündungen, welche nicht selten bei Rachendiphtherie oder sonstigen Infectionskrankheiten an der unverletzten Schleimhaut, aber auch als sog. Wunddiphtherie an puerperalen Einrissen auftreten, bemerkenswerth; sie lassen sich an den grauen Membranen bezw. der Verschorfung des Geschwürgrundes leicht erkennen. Diese Geschwüre können eine vollständig gangränöse Beschaffenheit haben, die sich durch ihr missfarbig graulich-schwärzliches Aussehen und die necrotische Beschaffenheit ihrer Ränder und ihres Grundes kenntlich macht. Auch wenn keine schwerere Infection eintritt, können sich doch puerperale Einrisse zu eiternden Geschwüren, den sog. puerperalen Geschwüren umwandeln. Selten (z. B. bei Diabetes) kommen furunculöse und carbunculöse Processe, an welche sich eine Phlegmone anschliessen kann, vor.

An geschwürige Processe schliesst sich zuweilen eine adhaesive Entzündung an, welche zu Verwachsung der kleinen und grossen Lippen führen kann. An den Bartholini'schen Drüsen kommen entzündliche Indurationen mit starkem Schwund des Drüsengewebes vor.

Von den als spitze und breite Condylome (Fig. 219) bezeich-

Fig. 219.



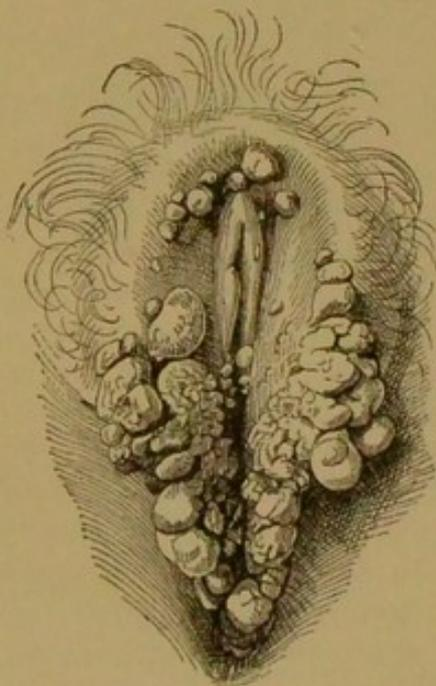

Condylomata lata an den äusseren weiblichen Genitalien und am Anus. $\frac{1}{2}$ nat. Gr.

Fig. 220.



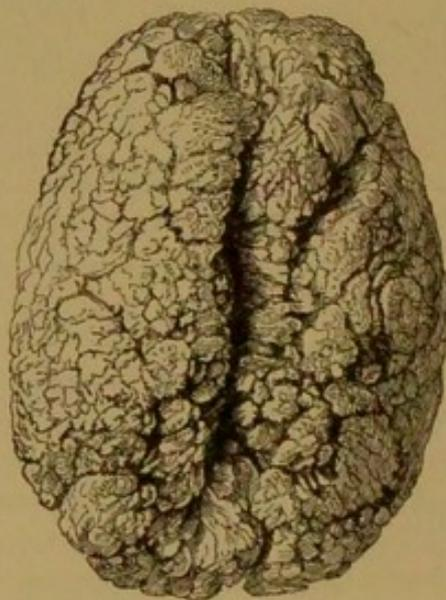

Mit einem dünnen Stiele in der Gegend der Clitoris aufsitzendes Blumenkohlgewächs der Vulva einer Frau. Nat. Gr.

neten Neubildungen der äusseren Geschlechtstheile ist schon bei der Haut das Nöthige gesagt worden, ebenso über die syphilitischen Schankergeschwüre.

Von eigentlichen Neoplasmen gehen besonders gern von der Clitoris aber auch von den Nymphen, seltener von den Bartholini'schen Drüsen Carcinome aus, ferner Melanosarcome von Clitoris und grossen Labien; Fibrome, sowohl als papilläre (Blumenkohlgewächse Fig. 220) wie als knotige (auch polypöse), Lipome, Haemangiome, Fibromyome etc. gehen hauptsächlich von den grossen Schamlippen (z. Th. von dem Lig. rotundum) aus, in denen auch atheromatöse Cysten sowie solche, welche aus dem Nuck'schen Kanal hervorgingen, vorkommen. Auch aus den Bartholini'schen Drüsen können Cysten verschiedener Grösse entstehen, wobei als wesentliche Ursache eine Verengung der Abfuhrwege (Myxangioiditis fibrosa, v. Recklinghausen) zu betrachten ist.

Als Kraurosis vulvae hat Breisky eine eigenthümliche Atrophie der äusseren Geschlechtstheile bezeichnet, welche verdünnt, gespannt, unelastisch sind und weisslich, trocken aussehen. Nach neueren Untersuchungen scheint eine zellige Infiltration des Corium voranzugehen, was den Process den entzündlichen anreihen würde.

Von sonstigen regressiven Veränderungen sind die weichen, auch gelegentlich phagedänischen Schanker, die gewöhnliche Gangrän (bei Oedem und Entzündung) der grossen Labien, sowie die Noma zu nennen.

Nicht selten wird Soor (s. Oesophagus) an den kleinen Schamlippen und der Clitoris sowohl bei Kindern wie bei Erwachsenen, besonders diabetischen Frauen gefunden.

i. Untersuchung der Scheide.

Die Scheide wird in der Weise untersucht, dass sie an ihrer linken Seite der Länge nach eröffnet und dann von der vorderen Uterusfläche abgetragen wird; worauf man sie auseinanderschlagen und in allen ihren Regionen bequem untersuchen kann. Um die Harnblase zu schonen, wird es in vielen Fällen gut sein, dieselbe vor Eröffnung der Scheide, wenigstens an der linken Seite, von dem Uterus abzutrennen.

1. Allgemeine Verhältnisse.

Veränderungen in der Lage und Gestalt der Scheide können durch Einstülpung bzw. Umstülpung ihrer Wandung, bald der gesamten, bald nur der vorderen oder, seltener, der hinteren Wand entstehen. Die Einstülpung ist ein Descensus, solange die Scheidenwand hinter der Schamspalte verborgen liegt, ein Prolaps, sobald ein Theil zwischen der Schamspalte hervorragt. Bei dem Prolaps der vorderen Wand ist ein Theil der Blase mitgezerrt (Cystocele vaginalis), bei demjenigen der hinteren kann das gleiche mit dem Mastdarm geschehen (Rectocele vaginalis). Man spricht von Enterocele oder Ovariocele vaginalis, wenn in einer Einstülpung des

oberen Theils der hinteren Wand Darmschlingen bezw. Ovarialtumoren liegen. Die Ursache der Verlagerung kann in einer Schlaffheit (durch häufige Geburten, Altersatrophie) der Scheidenwand selbst oder in

Fig. 221.



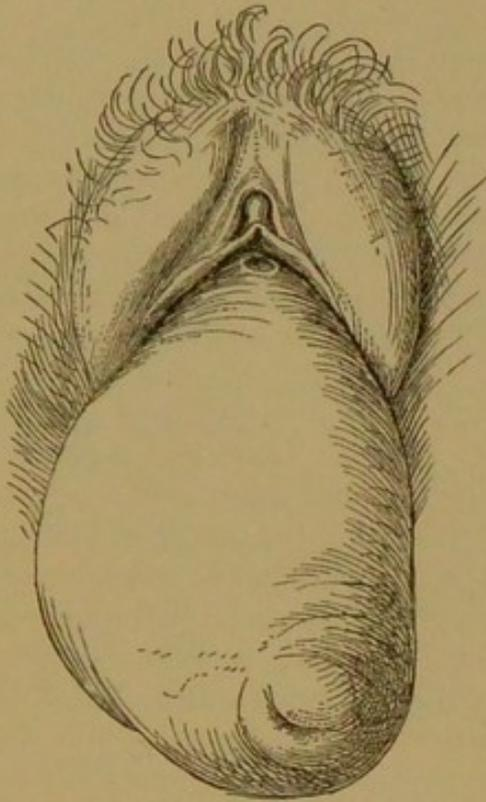

Inversion und Prolaps der Scheide mit Prolaps des Uterus. $\frac{1}{2}$ nat. Gr.

An der Spitze des aus der Vulva vorragenden Wulstes sieht man das Orificium uteri externum, am oberen Ende unter der Clitoris das verzogene Orificium urethrae. Vergl. Fig. 225.

mechanischen Einwirkungen seitens der Nachbarorgane, insbesondere des Uterus liegen. Wie der Uterus secundär von Prolapsen der Scheide in Mitleidenschaft gezogen werden kann, so auch umgekehrt die Scheide durch Lageveränderungen des Uterus. Insbesondere der Uterusprolaps wird eine Umstülpung der Scheidenwand bedingen müssen. Ist dieselbe eine vollständige, so hängt die ganze Scheide ähnlich einem umgestülpten Handschuhfinger aus der Schamspalte heraus (Fig. 221).

In allen Fällen, wo Scheiden-schleimhaut zwischen den Schamlippen zu Tage tritt, erleidet dieselbe eine Umwandlung des Epithels, wodurch dieses sich der Epidermis nähert (Epidermoisirung); die Epithelzellen verhornen stärker und häufen sich in dickeren Schichten an (Pachydermie), wodurch die Oberfläche, welche dabei meistens auch eine auffällige Abglättung zeigt, eine weissliche, manchmal fast milchweisse Färbung erhält. Häufig zeigen die hervorragendsten Abschnitte secundäre Ge-

schwüre oder Narben von solchen.

Die Grösse und Gestalt der Scheide zeigt bald angeborene bald erworbene Veränderungen. Ausser den schon oben genannten Fällen findet sich Erweiterung besonders nach zahlreichen Puerperien oder nach lange bestehenden Katarrhen; in der Regel ist damit zugleich eine Abglättung der Oberfläche durch Erniedrigung oder Schwund der Runzeln verbunden. Wichtiger sind die Verengerungen, welche bald die Scheide im Ganzen (bei angeborener Hypoplasie der Geschlechtsorgane, bei Hermaphroditismus) oder einzelne Theile betreffen. Letztere sind entweder angeboren (Atresien) oder erworben (durch Narbenschumpfung). Die letztere ist selten vollständig und an den narbigen Veränderungen an der engen Stelle selbst sowie in der Umgebung zu erkennen. Ebenfalls angeboren sind kleine Wülste in der Mitte der vorderen oder der hinteren Wand, als Andeutung der Entstehung des Scheidenrohres aus dem Zusammenfluss der beiden Müllerschen Gänge. Einen höheren Grad erreicht diese Bildungshemmung in Form eines die Scheide in 2 Abschnitte theilenden, entweder auf die

oberen Theile beschränkten oder bis in den Eingang reichenden häutigen Septums (Vagina septa, Fig. 231), welches sich mit oder auch sehr selten ohne Duplicität der Uterushöhle vorfindet. Die beiden Scheidenhälften sind gleichmässig oder ungleichmässig entwickelt, selten hat die eine derselben eine abnorme Ausmündung. Die Scheidewand kann durchlöchert sein.

Die Farbe der Scheidenschleimhaut ist für gewöhnlich heller oder dunkler rothgrau; sie wird durch Fäulniss ziemlich schnell eine schmutzig graue, besonders wenn an ihr selbst oder im Uterus jauchige oder sonstige necrotische Processe vorhanden sind. Der weissen Farbe bei Pachydermie ist schon gedacht; gleichmässig graue Färbung verbunden mit fibröser Härte findet sich oft nach lange bestandenem Fluor albus; schieferige rührt von hämorrhagischen Entzündungen her, sie findet sich in Form zerstreuter schiefergrauer Flecken, besonders häufig bei alten Frauen.

2. Die einzelnen Erkrankungen.

a) Die wichtigsten **Missbildungen** der Scheide wurden schon erwähnt, sie seien noch einmal kurz aufgezählt: Mangel, Hypoplasie, Vagina septa (unter Vagina unilateralis versteht man die Entwicklung nur eines Müller'schen Ganges, während der andere zu Grunde gegangen ist), Atresia vaginae, welche sowohl eine hymenalis als eine vaginalis im engeren Sinne (letztere meist dicht hinter dem Hymen) sein kann. Abnorme Communicationen mit dem Ureter sowie dem Mastdarm kommen ebenfalls vor.

b) Von **Kreislaufstörungen** ist das bei Schwangeren bezw. Puerperen zuweilen vorkommende Haematoma vaginae, eine Blutung in die Wandung der Scheide zu nennen.

c) **Entzündungen.** Nicht puerperale Entzündungen der Scheidenschleimhaut (Kolpitis, Vaginitis) gehören, wie bei den Lebenden, so auch an den Leichen nicht zu den Seltenheiten; weniger die eiterigen, am häufigsten gonorrhöischen, oder jauchigen mit sehr übelriechendem, missfarbigem Secret, als die chronischen (Fluor albus), die meistens an der Abglättung, grauen Farbe und fibrösen Umwandlung der Schleimhaut (Kolpitis chronica fibrosa) zu erkennen sind. Die atrophische, oft fleckig schieferige Schleimhaut ist mit einem sauer reagirenden dünnen, trüben, wässerigen, seltener etwas eiterigen Exsudat bedeckt. Der Atrophie der Schleimhaut geht ein hypertrophisches Stadium voraus, wobei eine kleinzellige Infiltration in Form kleiner Granula (Kolpitis granulosa, Fig. 222) vorhanden ist. Zuweilen bilden sich spitze Condylome.

Eine besondere Form productiver Kolpitis ist die adhäsive, durch welche nach Verlust des Epithels Verwachsungen der Oberfläche der Schleimhaut besonders in den oberen Abschnitten mit Verengerung oder selbst Verschluss der Höhle erzeugt werden.

Die Kolpitis pseudomembranacea, gewöhnlich als Diphtherie der Scheide bezeichnet, kommt selten bei der Rachenbräune, zuweilen

bei anderen acuten Infectiouskrankheiten (Typhus, Cholera), öfter bei Blasenscheidenfisteln und jauchigen Uterusgeschwülsten, bei welchen sich zersetzende Flüssigkeiten die Schleimhaut überströmen, vor. Es sind dann hauptsächlich die Spitzen der Runzeln und Falten der dunkelrothen (hyperämischen und hämorrhagischen) Schleimhaut, an welchen zuerst die grauen, meist haften Schorfe auftreten. Nicht selten tritt diese Erkrankung auch infolge einer bakteriischen Infection (Streptokokken) als sog. Wunddiphtherie an Geburtsverletzungen der Scheide auf, deren Oberfläche gleichfalls mit einem grauen Schorfe sich bedecken, von denen aus aber die pseudomembranöse Entzündung sich auch auf die Umgebung erstrecken kann.

Fig. 222.



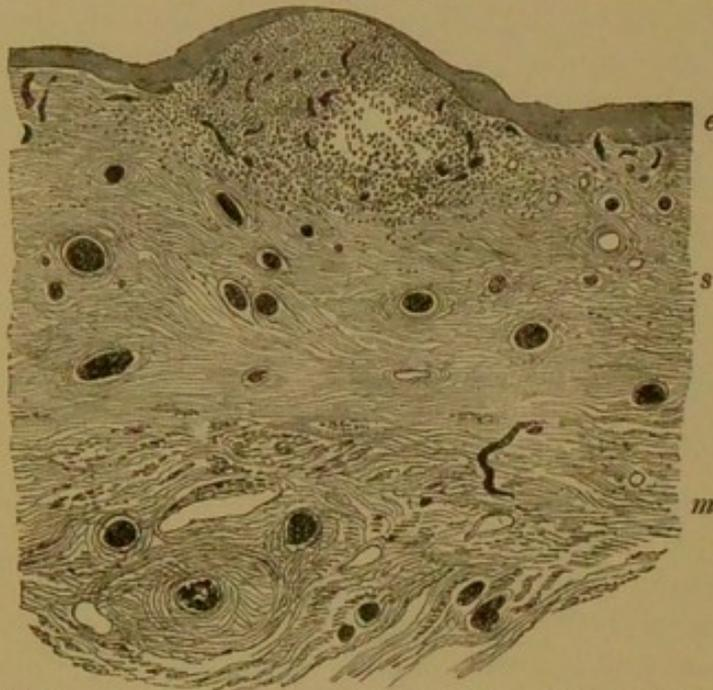

Kolpitis granulosa (von einer 53jähr. Wittwe mit Herzfehler). Schw. Vergr.

e Epithel, welches über dem Granulum, dessen Gefässe sichtbar sind, ganz dünn ist. s Schleimhaut, m Muskelhaut, beide mit gefüllten Gefässen.

angewendet werden musste (puerperale Affectionen). Nichts ist häufiger, als dass bei Anlegung der Zange bei engem Becken oder abnorm grossem Kopfe den Zangenlöffeln entsprechende Einrisse entstehen, die bald gut heilen und vernarben, bald zu infectiösen Geschwüren werden, worüber sogleich mehr. In der Längsrichtung der Scheide verlaufende und an den Seitenwandungen gelegene Narben gestatten die Diagnose auf schwere Geburt. In ähnlicher Weise finden sich Risse und Narben an dem Fornix der Scheide, von dem Muttermunde aus, die oft mit ähnlichen am Uterus zusammenhängen, sowie am Scheideneingang in Verbindung mit solchen an den äusseren Geschlechtstheilen, besonders Dammrissen.

War die einwirkende Gewalt sehr heftig und hatte sie besonders ausgedehntere Quetschungen im Gefolge, so entsteht nicht ein einfaches Geschwür, sondern das Gewebe wird necrotisch und an den beiden Seiten erscheinen übelriechende, missfarbig grünlich schwärzliche Substanzverluste mit fetzigem Grunde, die in besonders schlimmen Fällen die ganze Dicke der Scheidenwandung betreffen, so dass Perforationen derselben entstehen, die eine ausgedehnte jauchige Phlegmone des Beckenbindegewebes (Parakolpitis phlegmonosa, ichorosa) zur

solche Geburtsverletzungen sind aber, wie an den äusseren Geschlechtstheilen, so auch an der Scheide nicht selten, besonders wenn Kunsthülfe

Folge haben, welche sich bis weit in die Bauchdecken hinein erstrecken kann. Durch eiterige Abstossung ganzer Stücke der Vaginalwand ist die Kolpitis phlegmonosa dissecans ausgezeichnet. In anderen Fällen sitzt die Affection an der vorderen oder hinteren Wand, eine Lokalisation, die in Besonderheiten des knöchernen Beckens (Stachelbecken) oder in besonderen Verhältnissen der Geburt (starker Druck des Kopfes auf die Symphyse) ihre Erklärung findet. Während jene, wenn die Necrose nicht so tief reicht, ohne weiteren Schaden in der Regel heilen, entstehen aus diesen sehr leicht, selten durch direkten Einriss, in der Regel durch nachträgliche Necrose der gequetschten Theile Fisteln, häufiger eine Blasenscheidenfistel (*Fistula vesico-vaginalis*), seltener eine Scheidenmastdarmfistel (*F. recto-vaginalis*), oder am seltensten eine Blasenscheidenmastdarmfistel (*F. vesico-recto-vaginalis*).

d) **Infectiöse Granulome.** Syphilitische Veränderungen verschiedener Art kommen vor, primäre Sclerosen, insbesondere am Introitus in der Nähe der hinteren Commissur, Condylome, sehr selten Gummata in der Wand. An der Leiche trifft man in der Regel nicht die Geschwüre, sondern nur ihre Ueberreste, jene festen, stark retrahirten, strahligen Narben, welche freilich nicht immer mit Sicherheit von puerperalen unterschieden werden können. Auch die syphilitischen Geschwüre vermögen Durchbrüche, besonders nach dem Mastdarm hin, Mastdarmscheidenfisteln (*F. recto-vaginales*) zu erzeugen.

Sind schon die tuberkulösen Affectionen der Genitalien des Weibes überhaupt nicht häufig, so sind es von ihnen ganz besonders die tuberkulösen Geschwüre der Scheide, die für sich allein sehr selten vorkommen, meist nur in Verbindung mit Tuberkulose der Uteruschleimhaut gefunden werden. Ihre häufigste Erscheinungsweise ist die des seichten Lenticulärgeschwüres mit seinen scharfen, wie ausgenagten Rändern, seinem leicht höckerigen Grunde; manchmal confluiren dieselben und es können auf diese Weise grosse Strecken des Fornix und der oberen Hälfte der Scheide ihrer Schleimhaut beraubt werden.

e) **Geschwülste.** Viel häufiger sind carcinomatöse Geschwüre, aber auch nur als secundäre von dem Carcinom der Portio vaginalis ausgehende, die primären gehören gleichfalls zu den Seltenheiten. Ich rede gleich von carcinomatösen Geschwüren, weil grössere geschlossene Krebstumoren hier eigentlich überhaupt nicht vorkommen, sondern alle auf dem Leichentische gefundenen Krebse auch eine ulcerirte Oberfläche besitzen. Durch diese Geschwüre können mächtige Zerstörungen der Scheidenwandungen bewirkt werden und ausserdem pflegen dieselben auch ohne die oft genug eintretende Durchbrechung der Wandung und Bildung einer Blasenscheidenfistel einen höchst penetranten Geruch zu verbreiten in Folge von fauligen Zersetzungen des Secretes und Gangrän der Geschwürsfläche. In solchen Fällen erscheint diese missfarbig, fetzig, zerfallen und von Carcinom ist oft wenig zu sehen: man muss deshalb stets Durchschnitte durch den Geschwürsgrund und die oft wallartig sich von den normalen Theilen abhebenden Ränder

machen, in denen man dann die meist derben, grauweissen Geschwulstmassen finden wird, aus denen man Krebsmilch resp. die bekannten comedonenähnlichen Zapfen ausdrücken kann. Perforationen dieser Geschwüre nach dem Mastdarm sind seltener, wenngleich auch zu beobachten.

Viel seltener sind, von den papillären Fibroepitheliomen (spitzen Condylomen) abgesehen, andere Geschwülste, von welchen Polypen, Fibromyome, Rhabdomyome und Myosarcome (sehr selten), Sarcome (infiltrirte und knotige, sowie polypöse, auch angeborene) zu nennen sind. Cysten der Vagina, welche hauptsächlich an der vorderen, nächst dem an der hinteren Wand sitzen, sehr verschiedene Grösse und bald wässerigen, bald zähfadenziehenden, bald blutigen Inhalt haben, können theils aus kleinen drüsenartigen Epithelbuchten (durch Retention von Secret), theils aus Resten der fötalen Geschlechtsgänge, aus Lymph- und Blutgefässen hervorgehen, für manche ist die Entstehung nicht bekannt. Nicht alle haben eine epitheliale Auskleidung. Anwesenheit von Papillen oder einer Schicht glatter Muskulatur in der Wand spricht für Entwicklung aus einem Müller'schen oder Wolff'schen Gang.

f) **Abnormer Inhalt, Fremdkörper, Schmarotzer.** Bei Verschluss

der Vulva oder der Vagina selbst kann das Menstrualblut sich nicht entleeren, sondern sammelt sich in stets zunehmender Menge in der Scheide an (Hämatokolpos, Fig. 223), dieselbe ausdehnend und zur Hypertrophie (Arbeitshypertrophie) veranlassend. Die Erweiterung setzt sich erst spät auf den Uterus fort. — Bei Schwangeren, seltener bei Wöchnerinnen oder Nichtschwangeren kommen mehrfache unregelmässige, manchmal längs der Gefässe, aber immer nahe an der Oberfläche liegende Hohlräume vor, welche unter ziemlichem Druck stehendes Gas (Luft, nach Zweifel Trimethylamin) enthalten und deren Wand nur zuweilen deutlichen Endothelbelag, manchmal mit Riesenzellen, zeigt. Man nimmt an, dass die Hohlräume mit Lymphräumen und vielleicht Lymphknötchen in Beziehung stehen, doch ist ihre Entwicklung noch nicht genügend festgestellt. Die als Emphysema vaginae, Kolpohyperplasia cystica bezeichnete Affection ist wegen der daneben beobachteten Röthung und Schwellung der Schleimhaut von einzelnen Untersuchern den Entzündungen zugerechnet worden (Kolpitis emphysematosa). Gasbereitende Bacillen

Fig. 223.



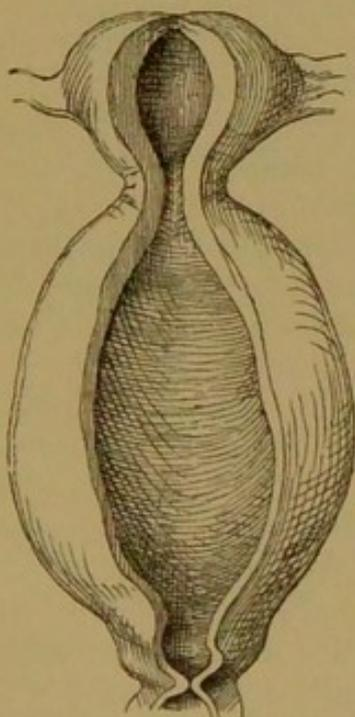

Hämatokolpos und Hämatometra bei congen. Atresia hymenalis. Tod durch Sepsis nach der Operation. $\frac{1}{2}$ nat. Gr.

Starke Dilatation und Hypertrophie der Scheide, geringere des Uterus.

sind neuerdings dabei gefunden worden.

Sonstige Fremdkörper im Lumen der Scheide, welche während

des Lebens so häufig gefunden werden, findet man an der Leiche selten, am häufigsten noch bei manchen Geisteskranken. Zuweilen zeigt sich, ganz incrustirt, ein vergessenes Pessarium oder ein Tampon. Solche Fremdkörper können von Granulationen mehr oder weniger vollständig umwachsen und befestigt werden.

Unter den Schmarotzern der Scheide spielen die besonders im Exsudat bei Fluor albus vorkommende *Trichomonas vaginalis*, ein kleines ovales Infusor mit Flimmerhaaren und längeren Geisseln, der besonders bei Schwangeren sich recht häufig entwickelnde Soorpilz mit Fäden und Soorhefe, sowie die gelegentlich aus dem Anus dahin gelangenden Oxyuriden nur eine geringere Rolle, dagegen sind die Bakterien, welche in pathologischem Schleimhautsekret in vermehrter Menge vorhanden sind und unter denen sich dann auch pathogene, besonders der *Streptokokkus pyogenes*, befinden, von grosser Wichtigkeit für die Frage der Entstehung der Puerperalinfektion.

k. Untersuchung der Gebärmutter.

1. Aeussere Untersuchung.

Noch vor der Eröffnung der Gebärmutter müssen einige allgemeine Verhältnisse festgestellt werden; dahin gehören ihre Grösse, ihre Gestalt und Lage. Die Grösse des ausgewachsenen jungfräulichen Uterus beträgt bei einem Gewicht von 33—41 g nach Huschke 5,5 bis 8,0 cm in der Länge, 3,5—4,0 cm in der Breite, 2,0—2,5 cm in der Dicke; nach dem Puerperium bleibt er dauernd vergrössert und bei Multiparen beträgt bei einem Gewicht von 105—120 g die Länge 9,0—9,5, die Breite 5,5—6,0, die Dicke 3,0—3,5 cm. Verkleinerungen desselben sind, abgesehen von der auf angeborenen Verhältnissen beruhenden Hypoplasie und der senilen Atrophie, seltener; sie sind stets verbunden mit einer fibrösen Degeneration der Wandung und meist auch der Schleimhaut, sehr häufig vereinigt mit alter adhäsiver Perimetritis, durch welche der Uterus oft gänzlich in feste Pseudomembranen eingepackt ist.

Die Vergrösserungen wechseln in sehr breiten Grenzen; abgesehen von jenen Fällen, wo äussere Tumoren dieselben bedingen, erreicht der Uterus selbst Kindskopfgrösse und darüber (Hydro-, Pyometra etc., intraparietale und submucöse Fibromyome etc.). Sie sind nicht immer gleichmässig über den Körper und den Hals vertheilt, sondern bald ist mehr der eine, bald mehr der andere vergrössert. Besonders hervorragend sind manchmal Hypertrophien der Muttermundslippen, welche entweder beide oder nur eine allein, besonders die vordere (rüsselförmige Hypertrophie), betreffen können.

Gestaltveränderungen finden sich seltener am normal gelagerten Uterus, in der Regel sind sie mit Lageveränderungen desselben verbunden. Zu den ersten gehören z. B. die angeborene Hörnerbildung (*Uterus bicornis*), die bald nur durch eine Längsfurche in der Mitte des Fundus angedeutet ist, bald zu einer vollständigen Trennung zweier

Hörner geführt hat; ferner gehört hierher die kugelige Gestalt bei Hydro-, Pyometra etc. Von der grössten Wichtigkeit sind diejenigen Gestaltveränderungen, die mit einer Lageveränderung verbunden sind. Einen in die Länge gezogenen (Elongatio uteri) und plattgedrückten Uterus findet man bei vielen subserösen Tumoren, bei Fällen von entzündlicher Anheftung des Uterus an hochliegenden Baucheingeweiden (post partum) etc.; der Uterus ist dabei in die Höhe gehoben (Elevatio) und die Scheide fast immer durch Dehnung in Mitleidenchaft gezogen.

Etwas anderer Natur sind die gewöhnlich sog. Neigungen und Beugungen der Gebärmutter. Es kann der Uterus mit Erhaltung der relativen Lage seiner einzelnen Theile eine derartige Verlagerung erlitten haben, dass seine Längsaxe sich mehr oder weniger der horizontalen nähert; je nachdem der Fundus nach vorn gerichtet ist oder nach hinten, unterscheidet man eine Ante- und Retroversio. Viel häufiger ist mit der Lageveränderung des Grundes zugleich eine solche des Körpers gegen den Hals verbunden, so dass die Axen beider, welche normal einen sehr stumpfen nach vorn offenen Winkel bilden (normale Anteflexion), entweder stärker gegen

Fig. 224.



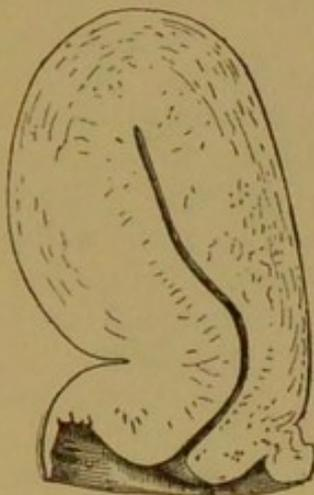

Retroflexion und chronische Metritis. Sagittalschnitt.
1/2 nat. Gr.

Verdünnung der concaven Wand an der Knickungsstelle.

einander geneigt sind (pathologische Anteflexion) oder einen mehr oder weniger grossen, nach hinten offenen Winkel bilden (Retroflexion, Fig. 224 u. 225). Ist der Uterus nach der Seite hin verschoben, so nennt man diesen Zustand eine Lateroversio resp. Lateroflexio, welche meistens mit Retroflexion verbunden ist.

Wo man solche Lageveränderungen findet, wird man sofort sich nach der Ursache dazu umsehen müssen, welche abgesehen von den Fällen, wo Geschwülste, die sich in der Wandung des Uterus selbst entwickelt haben, die Veränderung veranlasst haben, sich bald in chronischen entzündlichen Veränderungen in den Parametrien und dem Lig. latum (Parametritis chron. fibros. retrahens) oder des Perimetrium (Perimetritis chron. adhaesiva), bald in gewissen angeborenen Unregelmässigkeiten in der Befestigung (einseitige Kürze des Lig. latum etc.) finden lassen werden. Im ersten Falle ist es der direkte Zug der Adhäsionen resp. der schrumpfenden entzündlichen Massen, welcher den Uterus aus seiner Lage bringt, im letzten sind die unmittelbaren Veranlassungen zu der Veränderung verschiedene den intraabdominalen Druck erhöhende Ursachen (der Druck von Darmschlingen etc.), die jedoch erst in Verbindung mit den mittelbaren Ursachen, jenen angeborenen Unregelmässigkeiten, die besagte Wirkung haben können. Da der Uterus in der ganzen Ausdehnung seines Halses an der hinteren Blasenwand befestigt ist, so können die verlagernden Kräfte erst am Beginne des freien Theiles, d. i. entsprechend dem inneren

Muttermunde zur Wirkung gelangen und daher ist hier stets der Sitz der Flexionen. Nach längerem Bestande derselben wird natürlich diejenige Stelle der Wandung, wo die Knickung grade sitzt, in ihrer Ernährung sehr geschädigt werden, sie atrophirt, die muskulösen Elemente verfetten etc., aber diese Veränderungen sind sämtlich secundäre, nicht der Flexion vorhergehende, sie veranlassende. Nur die gewöhnliche Anteflexion des puerperalen Uterus ist durch die Schlaffheit des Gewebes selbst bedingt. Die convexe Seite ist bei Flexionen gegenüber den anderen Abschnitten meist deutlich verdünnt.

Fig. 225.

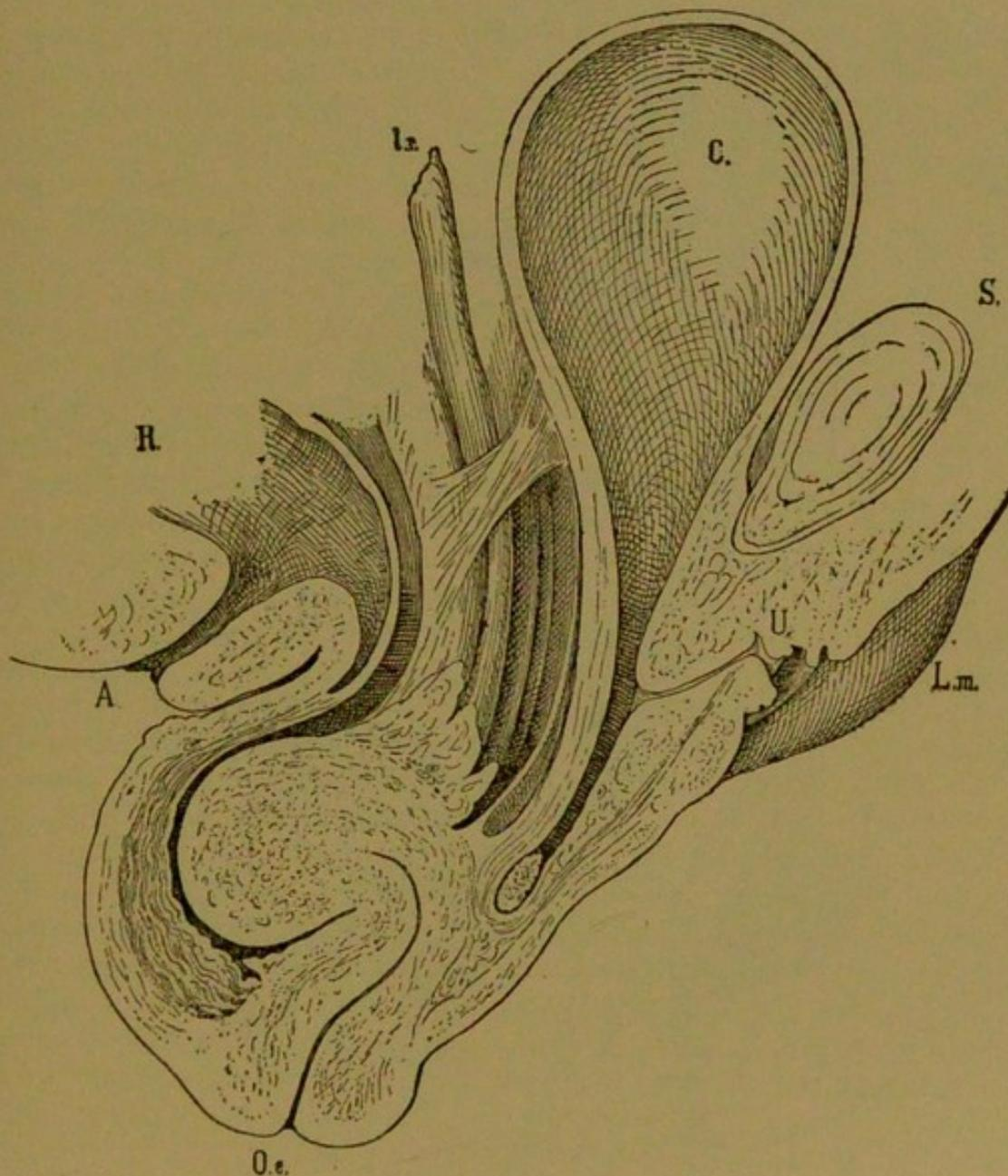

Completer Prolaps des retroflectirten Uterus mit Cystocele und Rectocele. Sagittaler Durchschnitt des in Fig. 221 von vorn dargestellten Sammlungspräparates. $\frac{1}{2}$ nat. Gr.

L. m. Labium majus. S. Symphyse. C. Harnblase mit Cystocele, in welcher ein Stein liegt. U Urethra. O. e. Orificium externum uteri. A. Anus. R. Rectum mit Rectocele. l. r. Ligamentum rotundum. Zwischen Ligamentum latum und hinterer Wand der Harnblase eine Adhäsion.

Auf einer zu grossen Schlaffheit der Bänder des Uterus, des Gewebes der Scheide, des Beckenbodens, wie sie vorzugsweise nach der Geburt vorhanden ist, beruht hauptsächlich jene als Prolapsus uteri bezeichnete Lageveränderung, bei welcher der äussere Muttermund tiefer tritt. Beim einfachen Prolaps ist auch der Fundus entsprechend herabgetreten, während beim complicirten Prolaps eine Verlängerung des Uterus durch Hypertrophie vorhanden ist, wobei dann der Fundus an normaler Stelle steht oder doch entsprechend weniger herab getreten ist als die Portio. So lange diese nicht über die Ebene des Beckenbodens hinausgetreten ist, spricht man von Descensus, von incompletem Prolaps, wenn nur ein Theil, von completem,

Fig. 226.



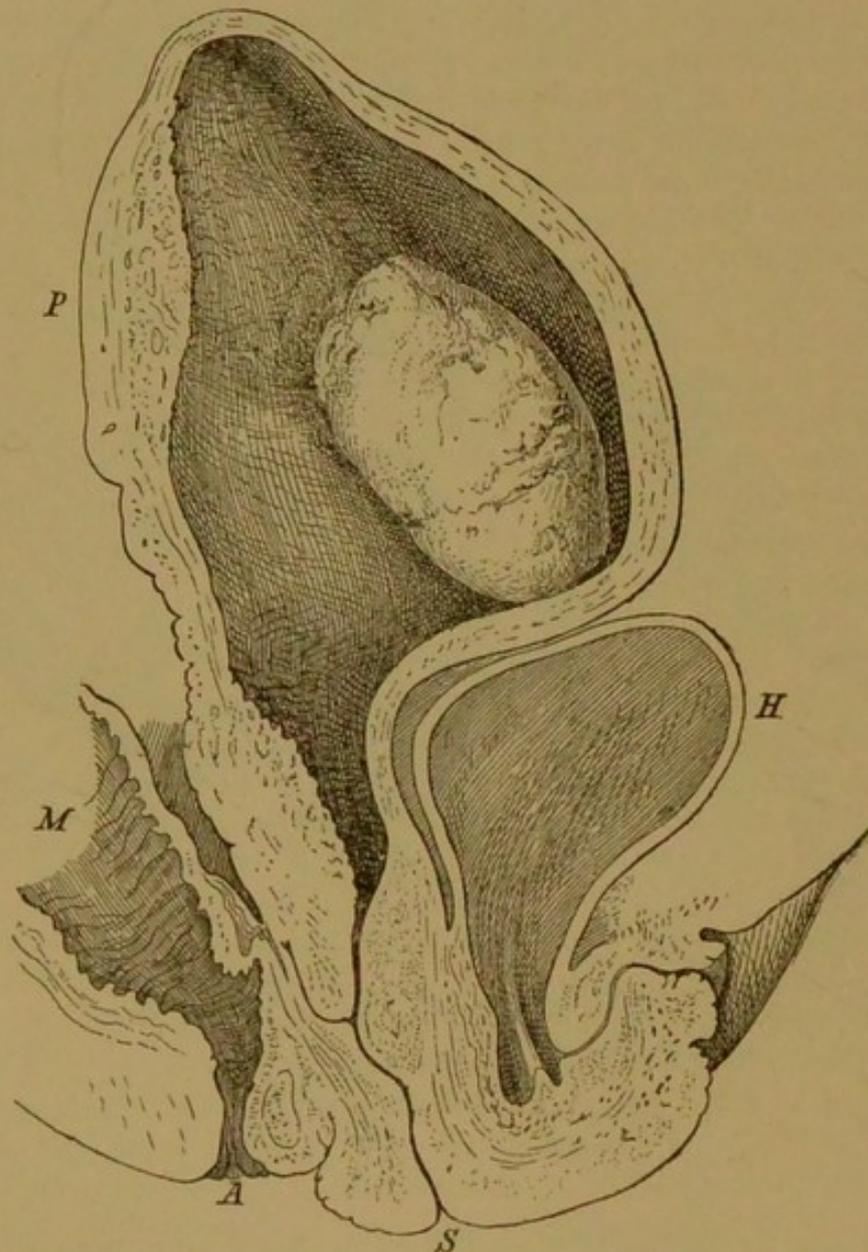

Prolapsus uteri puerperalis, Placentarpolyp. 5 Tage post partum. Sagittalschnitt. Sammlungspräparat.
 $\frac{1}{2}$ nat. Gr.

H Harnblase. M Mastdarm. A After. Bei P Durchschnitt der Placentarstelle. S Scheide, vorn stärker hinten weniger prolabirt.

wenn der ganze Uterus, der dabei meist retroflectirt ist, vor der Schamspalte liegt. Dabei ist dann (Fig. 225) sowohl eine Cysto- wie eine Rectocele ausser der selbstverständlichen Inversion der Scheide vorhanden und mit dem Tiefertreten des Fundus vertiefen sich auch die beiden Bauchfelltaschen vor bzw. hinter dem Uterus, deren Verhalten deshalb für die Diagnose wichtig ist. Ueber die verschiedenen Formen des complicirten Prolaps und ihre Diagnose wird bei den Hypertrophien weiteres mitgetheilt werden. Wenn ein Prolaps des puerperalen Uterus vorhanden ist (Fig. 226), sind die Lageveränderungen des Fundus den veränderten Verhältnissen entsprechend andere.

Sobald die Portio vor der Schamspalte liegt, erfährt sie dieselbe Epidermisirung wie die Scheide (S. 426) und bei Ectropium der Muttermundslippen kann sogar die vorliegende Collumschleimhaut dieselbe Umwandlung erfahren. Dabei sind Geschwüre, besonders um den Muttermund herum, ein sehr häufiger Befund.

Unter *Inversio uteri* (Fig. 227) versteht man eine derartige Umstülpung des Uterus, dass der Fundus in den Hals hineinreicht, mithin seine Schleimhautfläche nach aussen gekehrt ist. Diese Veränderung ist die Folge äusserer Gewalteinwirkung auf den puerperalen Uterus (Zug an der Nabelschnur etc.), seltener Folge von Geschwulstbildung (submucöser Polyp) am nichtpuerperalen. Der invertirte Uterus kann gleichzeitig prolabirt sein (*Prolapsus uteri inversi*). Als seltene Lageveränderungen ohne wichtige Gestaltsveränderungen sind die Dislocationen des Uterus in Bruchsäcke zu nennen.

Fig. 227.



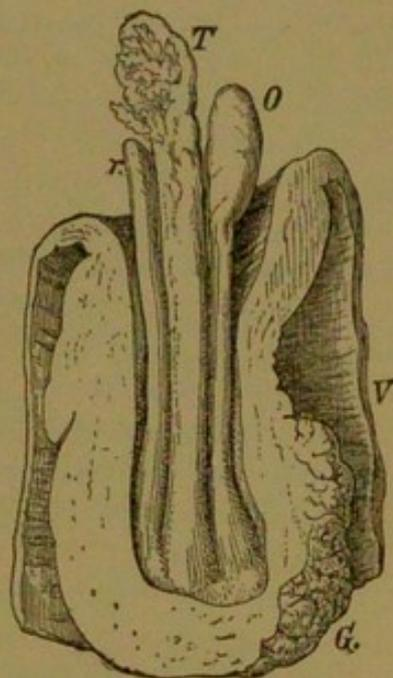

Invertirter Uterus. Sagittalschnitt.
Samml.-Präp. $\frac{1}{2}$ nat. Gr.

V Vagina. O Ovarium, dessen Ligament in die Länge gezogen ist. T Tube. r. Ligamentum rotundum. G. Geschwürlige Stelle.

2. Innere Untersuchung.

Die seither besprochenen Veränderungen lassen sich alle an dem noch uneröffneten Uterus am besten feststellen, zur weiteren Untersuchung wird derselbe mit einem T förmigen Schlitze eröffnet, dessen Hauptschenkel in der Mitte der vorderen Wand verläuft, während die Seitenarme am Fundus von der Mitte bis zur Abgangsstelle der Tuben reichen.

a. Allgemeine Verhältnisse.

Es ist nun zunächst die Dicke der Wandung des Uterus zu bestimmen, welche durchaus nicht immer den äusseren Grössenverhältnissen entspricht, sondern z. B. bei Hydrometra auf 1—2 mm her-

untergegangen sein kann, während sie umgekehrt zuweilen (im nicht schwangern oder puerperalen Zustand) die Stärke von 3 cm erreicht. Die mittlere Dicke beträgt 10—15 mm bei Jungfrauen, bis 20 mm bei Frauen.

Für die Beurtheilung der Vergangenheit des Organes ist das Verhältniss der Grösse zwischen Körper und Hals von der höchsten Wichtigkeit. Der normale jungfräuliche Uterus setzt sich etwa zu gleichen Theilen aus Hals und Körper in der Längsrichtung zusammen (beim kindlichen ist die Cervix grösser als das Corpus); es wird deshalb eine Verkleinerung des Halses zu Gunsten des Körpers ein für vorausgegangene Schwangerschaft sprechendes Zeichen sein, welches durch Fehlen der spindelförmigen Gestalt der jungfräulichen Cervix ein grösseres Gewicht erhält. In gleicher Richtung hat die Beschaffenheit der Uteruswandung ihre Bedeutung, einmal was die Dicke angeht, dann in Bezug auf die sie zusammensetzenden Theile. Beim Fehlen anderer örtlicher Erkrankung spricht ein grösserer, dickerer Uteruskörper für vorausgegangene Schwangerschaft. Dafür auch das Hervortreten weiter dickwandiger arterieller Gefässe, besonders in der äusseren Hälfte der Wandung, da die einmal durch Schwangerschaft stark entwickelten Ge-

fässe sich nicht wieder gänzlich zurückbilden. Nimmt man dazu nun noch die bekannten Veränderungen in der Form der Portio vaginalis cervicis, deren Oeffnung (äusserer Muttermund) aus einem queren, ovalen, glattwandigen Schlitz in ein rundliches, von zackigen, durch vernarbte Einrisse eingekerbten Rändern umgebenes Loch übergegangen ist, so wird man Anhaltspunkte genug haben, um die Frage nach vorausgegangener Schwangerschaft mit ziemlicher Sicherheit entscheiden zu können.

Hier ist auch noch einer Gruppe von Veränderungen, nämlich der Erweiterungen der Uterushöhle, Erwähnung zu thun, die sich als Folgezustände an alle möglichen Hauptveränderungen anschliessen können und die in einem Verschluss der Gebärmutterhöhle im Halstheile (Fig. 228), seltener in einem Verschluss der Scheide (Fig. 223, S. 430) ihre gemeinsame Grundlage haben. Durch diesen Verschluss wird jede in die Uterushöhle gelangende Flüssigkeit zurückgehalten,

wodurch in Folge der immer weiterschreitenden Ansammlung derselben die Höhle immer mehr ausgedehnt wird, welche, wie stets in ähnlichen Fällen, immer mehr der Kugelgestalt zustrebt und dieselbe schliesslich auch fast erreichen kann. Je nachdem die Inhaltsmasse eine klare wässerige, oder eine eiterige, oder eine blutige Flüssigkeit ist, unterscheidet man eine Hydro-, Pyo- und Haematometra; war neben der Flüssig-

Fig. 228.



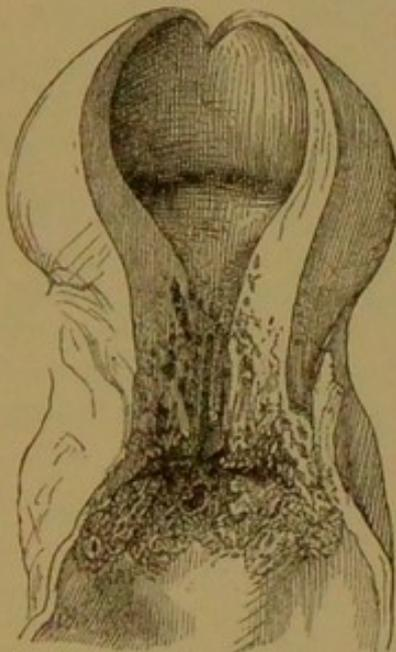

Hydrometra bei Krebs der Portio.
 $\frac{1}{2}$ nat. Gr.

Krebs der Portio vaginalis auf Cervix
 und Vagina übergreifend.

keit auch noch Gas vorhanden (aus Zersetzung des Eiters etc. stammend); so hat man den Zustand *Physometra* genannt, und *Lochiometra*, wenn es sich um die Zurückhaltung von Lochialflüssigkeit handelte. Die Ursache des Verschlusses kann eine verschiedene sein. Die gewöhnliche *Hydrometra* bei alten Frauen, welche meist keinen hohen Grad erreicht, ist die Folge eines Verschlusses des *Orificium internum* in Folge von chronischer *Endometritis*. Das Secret ist hierbei immer dünnflüssig, während bei den auch vorkommenden Erweiterungen der *Cervix* der bekannte zähe, glasige Schleim als Ausfüllungsmasse gefunden wird. Ein anderes Mal ist es ein Tumor, der die Höhle direkt oder durch die vorgewölbte Wand verengt resp. verschliesst; bald ist es eine Narbe, bald ist eine vollständige Verwachsung vorhanden, die sowohl erworben (Folge von Geschwüren etc.) als auch angeboren (*Atresie*) sein kann. Zuweilen genügt schon der Verschluss eines etwas verengten *Orificium* durch einen zähen Schleimpfropf, um die Retention zu bewirken.

Nachdem man dann noch die Farbe der Wandungen (gewöhnlich röthlich-grau, hellgelblich bei Fettdegeneration, grauweiss, homogen bei chronischer fibröser Entzündung) sowie ihre Consistenz (auffällig morsch, leicht schneidbar bei Fettentartung; sehr derb, beim Schneiden knirschend bei chron. fibröser Entzündung) untersucht hat, betrachtet man die Schleimhaut in Bezug auf Grösse resp. Dicke (normal im Halstheil reichlich 1 mm, im Körper 0,5—1,0 mm, vermehrt bei acuten Entzündungen und den proliferirenden chronischen, vermindert bei chron. fibröser Entzündung), auf Farbe (gewöhnlich grau oder grau-roth, dunkelroth bei hämorrhagischer Entzündung, schieferig bei chron. hämorrhagischer Entzündung, grauweiss bei chron. fibröser etc.) und auf Consistenz (weich bei Schwellung, hart, fibrös bei chron. fibröser Entzündung).

Besonders wichtig ist die Erkennung des menstruellen oder puerperalen Zustandes des Uterus. Während der Menstruation ist der Uterus vergrössert (bis hühnereigross), seine Substanz weich, saftreich, die Schleimhaut geschwollen (bis 3,5 mm), ebenfalls saftreich, durch starke Füllung der Blutgefässe geröthet und mit einer je nach dem Zeitpunkte grösseren oder geringeren Menge reinen oder mehr wässrigen Blutes bedeckt. Das menstruelle Blut gerinnt schwer (durch Einwirkung des Vaginalsecrets), aber es entbehrt der Gerinnungsfähigkeit durchaus nicht. Der puerperale Uterus wird selbstverständlich ein je nach der Zeit, die nach der Geburt verflossen ist, sehr verschiedenes Aussehen haben, ebenso ein verschiedenes, je nachdem die Schwangerschaft ihr normales Ende erreicht hatte oder vorher unterbrochen wurde (*Abortus*). In der ersten Zeit nach der Geburt sind die Grösse des Uterus (faust- bis gänseeigross), die deutlich durch ihre warzigen Wucherungen erkennbare Placentarstelle, sowie die Einrisse am äusseren Muttermunde in Verbindung mit dem Vorhandensein grosser weiter Gefässe in der Wandung leicht erkennbare Zeichen; später schwinden dieselben immer mehr, die Placentarstelle bleibt kaum noch von der Umgebung verschieden, die Einrisse heilen und es kann der puerperale

mit dem menstrualen nicht mehr jungfräulichen Uterus grosse Aehnlichkeit erhalten, vor Verwechselungen wird dann aber die Untersuchung der Eierstöcke schützen, in welchen man im ersten Falle ein altes, kleineres Corpus luteum, im letzten ein frisches, sehr grosses Corpus haemorrhagicum findet. Werthvolle Anhaltspunkte für die Diagnose einer kürzlich stattgehabten rechtzeitigen oder auch vorzeitigen Entbindung bilden auch die häufig vorhandenen orangegelben Färbungen der Schleimhaut des Collum uteri, sowie Weite des Orificium internum, welches bei der Rückbildung des Uterus wieder eng wird und auch bei chronischen Entzündungen in der Regel sogar enger als gewöhnlich ist.

Auch die Diagnose des kurze Zeit schwangeren Uterus kann unter Umständen von Bedeutung sein. Für dieselbe ist der Umstand von massgebender Bedeutung, dass schon im Beginn der Schwangerschaft in der geschwollenen Uterusschleimhaut die bekannten grossen Decidua-zellen (fünf- bis zehnmal grösser als Lymphoidzellen, mit reichlichem Protoplasma, rundlich oder polygonal, auch mit Fortsätzen versehen) mit ihren chromatinarmen Kernen vorhanden sind, während sowohl in der menstruell geschwollenen Schleimhaut wie auch in den sog. dysmenorrhoeischen Membranen (Schleimhautfetzen) dieselben kleinen, protoplasmaarmen lymphoiden Zellen mit stark färbbaren Kernen in überwiegender Menge vorhanden sind, welche auch unter gewöhnlichen Verhältnissen in der Uterusschleimhaut vorkommen.

b) Die einzelnen Erkrankungen.

1. **Missbildungen** des Uterus sind relativ häufig. Er kann ganz fehlen (Aplasie) oder verkümmert sein, so dass er nur einen kleinen soliden oder unvollkommen gehöhlten Körper darstellt (rudimentärer Uterus). Bei Erwachsenen finden sich zwei Formen von Hypoplasie, der Uterus fötalis resp. infantilis, ein fötaler bzw. kindlicher Uterus bei erwachsenen Mädchen, und die eigentliche Hypoplasie, wobei der Uterus die normale Gestalt des erwachsenen hat, aber nur einen dünnhäutigen Sack darstellt. Eine Atresia uteri kommt angeboren vorzugsweise am äusseren Muttermund vor.

Relativ am häufigsten sind die Verdoppelungen des Uterus, welche als Bildungshemmungen anzusehen sind. Entweder legen sich die beiden Müller'schen Gänge, aus deren Vereinigung Uterus und Scheide sich bilden sollten, nicht oder unvollständig aneinander oder die Kanäle verwachsen zwar, fliessen aber nicht zu einer Höhle zusammen. Es können dabei noch beide oder nur eine Hälfte eine hypoplastische bzw. ganz rudimentäre Entwicklung erfahren. Bei der ersten Reihe von Missbildungen ist schon die äussere Gestalt verändert: Bei Uterus duplex separatus s. didelphys sind zwei vollständig getrennte Uteri vorhanden, die Müller'schen Gänge haben sich also hier gar nicht aneinandergelegt, bei Ut. bicornis duplex sind die beiden Gebärmutterhälften in ihren unteren Abschnitten in verschiedener Ausdehnung zu einem Körper verwachsen; geht die Verschmelzung bis

zum inneren Muttermund, so liegt ein *Ut. bicornis unicollis* (Fig. 229) vor, bei dem also auf einer einfachen Cervix zwei getrennte und auseinander

weichende Hörnersitzen;

beim *Ut. arcuatus* (Fig. 231) und *incudiformis* ist die Ausbildung des Fundus ausgeblieben, so dass derselbe noch eine Einbuchtung in der Mitte zeigt oder doch wenigstens horizontal gestreckt ist (daher auch *planifundalis*).

Ein rudimentärer Uterus bicornis, bei dem an einem einfachen soliden Hals zwei divergierende Rudimente von Uterushörnern ohne oder mit nur kleiner Höhle ansitzen, wird auch als Uterus bipartitus bezeichnet, ein asymmetrischer zweihörniger Uterus mit einem gut ausgebildeten und einem rudimentären Horn wird vielfach als Uterus unicornis mit rudimentärem Nebenhorn aufgeführt, während man unter *Ut. unicornis* einen nur aus einem Horn bestehenden Uterus versteht (Fig. 230). Der Defect kommt öfter links zugleich mit Defect der Niere vor.

Eine Trennung der Uterushöhle in zwei Hälften ohne wesentliche Veränderung der äusseren Gestalt (der Körper ist oft etwas breit) kennzeichnet den *Ut. septus* oder *bilocularis* oder *bicameratus* (Fig. 231); es kann die Scheidewand bloss bis zum inneren Muttermund gehen (*Ut. sept. unicollis*) oder nicht einmal bis dahin (*Ut. subseptus*, Fig. 232). Selten ist einfacher Körper bei doppeltem Hals (*Ut. bicollis*). Bei *Ut. bicornis*

Fig. 229.



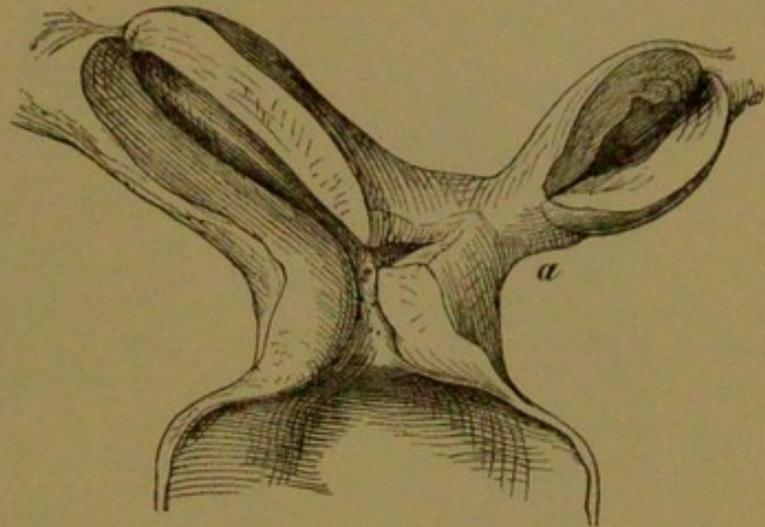

Uterus bicornis unicollis mit partieller Hypoplasie und Atresie (bei a) des linken Hornes von einer erwachsenen Person.
 $\frac{1}{2}$ nat. Gr.

Fig. 230.

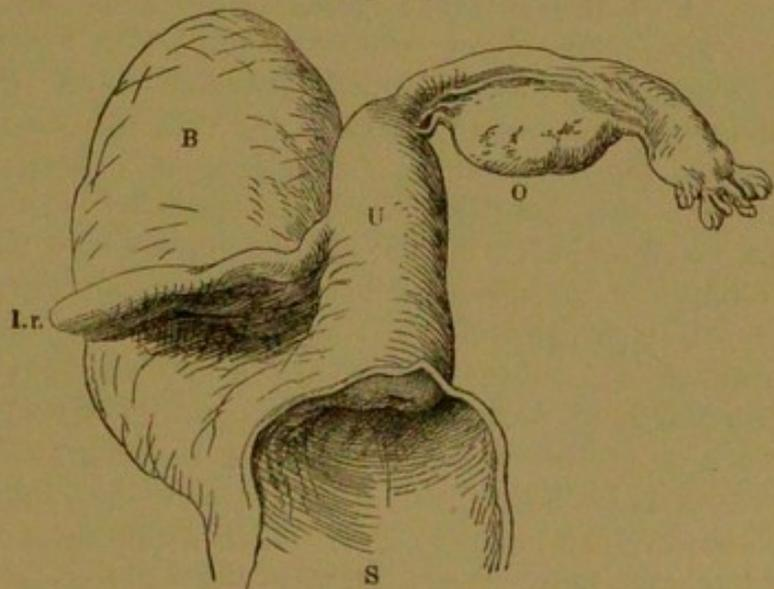

Uterus unicornis von einem 26jähr. Mädchen, von hinten gesehen
 $\frac{1}{2}$ nat. Gr.

S Scheide von hinten eröffnet. U rechtes Uterushorn. O rechtes Ovarium. l.r. sehr voluminöses Ligamentum rotundum; das rechte Ligamentum latum ist abgetragen.

und septus kann die Scheide einfach oder ebenfalls doppelt sein (Vagina septa). Auch bei diesen auf ungenügender Verschmelzung der Höhlen der Müller'schen Gänge beruhenden Missbildungen gibt es hypoplastische

Fig. 231.



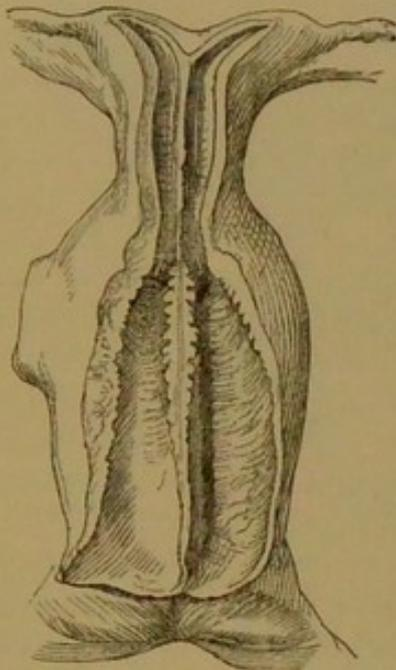

Uterus arcuatus septus cum vagina septa von einem Kinde. Nat. Gr.

Fig. 232.



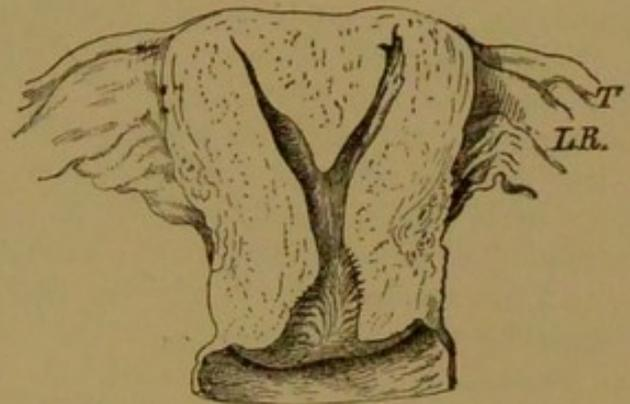

Uterus subseptus. Frontalschnitt. $\frac{1}{2}$ nat. Gr.

T Tube. L. R. Ligamentum rotundum. Starke Verbreiterung des Fundus.

und asymmetrische Formen. Beide Reihen von Störungen können mit einander combinirt sein.

2. **Kreislaufstörungen.** Eine acut entzündliche Hyperämie ist als solche von einer menstruellen nicht zu unterscheiden. Eine Stauungshyperämie oft beträchtlichen Grades findet sich bei den meisten Lageveränderungen, am regelmässigsten bei den Senkungen in Folge der Verlagerung, Knickung und Zerrung, welche die Venen erfahren. Es schliesst sich an dieselbe eine Vergrösserung des Uterus an, welche aber keine unmittelbare Folge der Stauung, sondern eine solche der an diese sich anschliessenden Entzündung ist.

Blutungen finden sich häufig sowohl in der Schleimhaut (besonders bei alten Frauen mit atheromatösen Uterinarterien, Apoplexia uteri) wie in der Höhle des Uterus bei Entzündungen der Schleimhaut, bei acuten Infectiouskrankheiten, bei anämischer hämorrhagischer Diathese, bei Phosphorvergiftung sowie bei zahlreichen geschwulstartigen Neubildungen des Uterus. Der Anhäufung von Menstrualblut in dem verschlossenen Uterus (Haematometra) ist schon gedacht worden. Bei doppeltem Uterus aber nur einseitigem Verschluss kann eine Haematometra unicornis entstehen, welche gern zur Ruptur des Uterus, öfter des die beiden Hörner trennenden Septums führt. Besonders wichtig sind die Blutungen in die Höhle des Uterus und nach aussen (Metrorrhagien), welche durch Eirste im Uterus bedingt werden. Zum Nachweise eines geläugneten oder unbeachtet verlaufenen Abortus

ist es nothwendig, die abgegangenen oder im Uterus vorhandenen Gerinnsel genau nach Decidua- und Placentarresten zu durchforschen. Die letzten, welche man sowohl an Zupf- wie an Schnittpräparaten (Fig. 233)

Fig. 233.



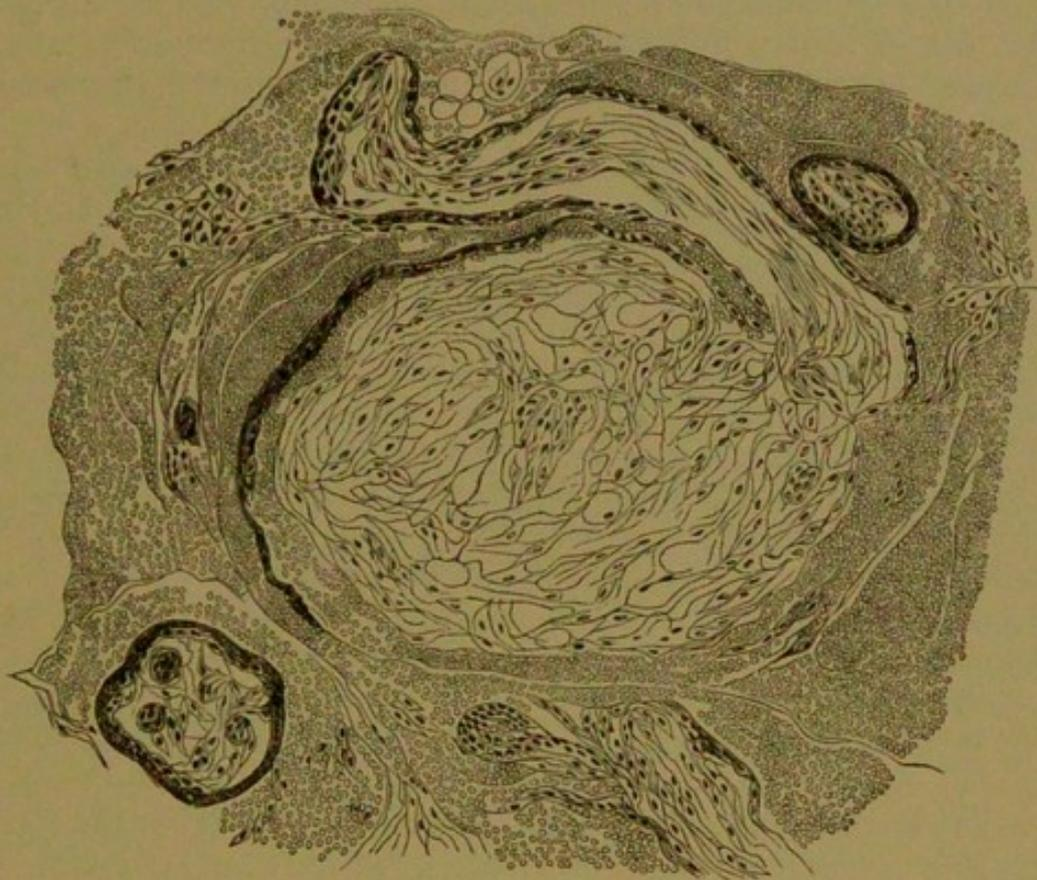

Schnitt von einem aus dem Uterus herausgeholtten Blutgerinnsel nach (nicht beobachtetem) Abort.
Schw. Vergr.

Quer- und Längsschnitte von Zottenästchen verschiedener Grösse, unten rechts eine Epithelsprosse; der Epithelbelag des grösseren Zottenastes in der Mitte ist durch Blut grösstentheils abgehoben.

leicht auffinden kann, geben die sichersten Anhaltspunkte für die Diagnose, da die Zotten mit ihrem Epithelbelag und den Epithelknospen mit nichts anderem verwechselt werden können. An den an der Wand sitzengebliebenen Placentarresten können sich Blutgerinnsel ansetzen, die schliesslich zu pflaumen- bis wallnussgrossen und selbst noch grösseren, mehr oder weniger festen, dunkelrothen Massen, den sog. fibrinösen Placentarpolypen (*Haematoma polyposum*, Virchow) heranwachsen (Fig. 226, S. 434), in welchen sich auf dem Durchschnitt an der Basis die Placentarreste leicht nachweisen lassen.

Oedematöse Schwellungen zeigen sich sowohl bei frischen Lageveränderungen (bes. Retroflexionen) als auch bei Entzündungen, besonders an der Vaginalportion bei puerperaler Infection.

3. Entzündungen. Die wichtigsten Entzündungen bietet der puerperale Uterus dar. Sie haben insbesondere für den secirenden Anatomen das meiste Interesse und die grösste Wichtigkeit, weil sie so häufig Ursache des Todes sind, während z. B. die entzündlichen Er-

krankungen des nicht puerperalen Uterus nur gelegentlich und die acuten Formen überhaupt selten bei Sectionen gefunden werden.

a) Die Grundlage der puerperalen Entzündungen des Uterus bilden häufig die rein mechanischen Verletzungen, deren schon vorher als Einrisse der Cervix, besonders am äusseren Muttermunde (die oft auch noch in die Scheide hineinreichen) Erwähnung gethan worden ist, seltener die eigentlichen Rupturen, sei es des Uteruskörpers, sei es des Halses. Dieselben sitzen im Körper am unteren Uterinsegment, vorn oder seitlich, verlaufen meistens schräg von oben nach unten, seltener quer und können zum Durchtritte des ganzen Eies oder einzelner Theile Veranlassung geben. Der Tod hindert in der Regel die Heilung, welche nur durch eine Narbe erfolgen kann, während, wie schon erwähnt, das frühere Bestehen der Portiorisse sich häufig aus vorhandenen Narben diagnosticiren lässt. Ausser der Ruptur, welche durch Abnormitäten der Lage (Querlage) oder der Bildung des Fötus (Hydrocephalus) bedingt, aber durch Veränderungen der Wand begünstigt wird, gibt es auch eine Durchquetschung, welche vorzugsweise an der vorderen oder hinteren (dem Promontorium anliegenden) Fläche sich findet.

An diese einfachen mechanischen Verletzungen, insbesondere die Quetschungen können, wie auch schon bei der Scheide erwähnt wurde, sich jauchige Veränderungen anschliessen, die man früher in ihrer höchsten Ausbildung als *Putrescentia uteri* bezeichnete. Man findet in solchen Fällen die Oberfläche der Verwundungen, sowie die nächst anstossenden Theile, oft die ganze Innenfläche des Uterus bis in verschiedene Tiefe hinein in eine weiche, stinkende, graugrünliche, manchmal durch Blutungen auch etwas bräunliche Masse verwandelt, es ist also vollständige Gangrän eingetreten (*Gangraena uteri*, *Endometritis gangraenosa*, *ichorosa*). Es kann hier ebenso, wie bei der Scheide die Zerstörung des Parenchyms verschieden tief reichen und besonders an dem Cervicaltheile, der ja am meisten mechanischen Beeinträchtigungen ausgesetzt ist, eine vollständige Necrose der gesammten Wandung mit Perforation und allen früher erwähnten Folgen sich anschliessen, nur dass hier durch die Nähe des Bauchfelles auch dieses noch in Mitleidenschaft gezogen werden kann. War die Necrose nur oberflächlicher, so kann durch eine dissecirende Eiterung (*Metritis dissecans*) das ganze abgestorbene Stück ausgestossen werden.

b) Weniger wichtig wie für die Gangrän ist die Art der Verletzungen für die im wesentlichen auf einer Wundinfection beruhenden sog. septischen entzündlichen Veränderungen, welche bald die Schleimhaut, bald die muskulöse Wandung allein, in der Regel beide zusammen umfassen. Die ersten stellen sich als eine sog. diphtheritische Entzündung (*Endometritis diphtheritica*) dar, deren äussere Erscheinung in nichts von der gleichen Affection anderer Schleimhäute unterschieden ist. Sie bewirkt dieselbe graue, graugelbe oder grauweiße Färbung der Oberfläche, von der sich oft dicke graue Massen entfernen lassen, aber auch dieselbe Verschorfung des Schleimhautgewebes selbst, wie man besonders gut auf senkrechten Einschnitten in die Wandung erkennen kann. Gerade hierdurch wird man am

sichersten vor Verwechslungen mit Resten der Decidua bewahrt, welche ebenfalls meistens eine graugelbe Farbe besitzen, aber der Oberfläche lose aufsitzen und sich mit Leichtigkeit, oft selbst schon durch einen Wasserstrahl entfernen lassen. Sie bestehen aus verfettetem Deciduagewebe mit den vorher schon erwähnten charakteristischen grossen Zellen, während in den Pseudomembranen sich unter dem Mikroskope ausser den früher geschilderten hyalinen fibrinösen Netzen und Leukocyten meistens Mikrokokkenhaufen (Fig. 234) zeigen, welche

Fig. 234.



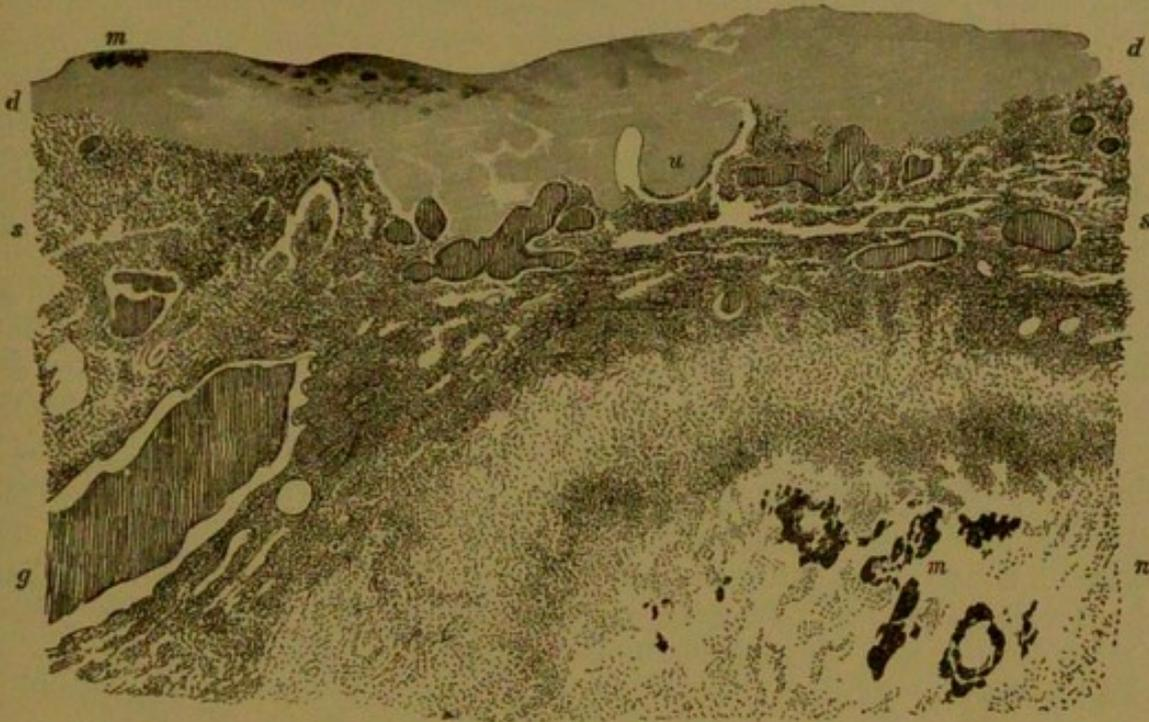

Endometritis diphtheritica puerperalis. Ganz schw. Vergr. Methylenblaufärbung.

d diphtheritische Pseudomembran (bei stärkerer Vergrößerung sieht man ein Netzwerk glänzender Fibrinfäden, welches besonders in den oberen Schichten Zellen enthält und bei m Mikrokokkenhaufen). s die zellig infiltrirte Schleimhaut mit hyperämischen Gefässen (g). u Utriculardrüsen, von denen die eine schon grösstentheils in die Pseudomembran einbezogen ist. n eine necrotische Stelle in der Muskelschicht mit grossen Mikrokokkenhaufen (m) und entzündlich infiltrirter Umgebung.

auch in der Schleimhaut liegen, umgeben von necrotischem, keine Kernfärbung mehr darbietendem Gewebe. Der Sitz und die Ausdehnung der Veränderung sowohl in der Breite wie in der Tiefe ist sehr verschieden; sie nimmt in der Regel ihren Ursprung an Einrissen des Cervicaltheiles oder an der Placentarstelle, die ja auch ganz besonders günstige Verhältnisse für eine Infection darbietet. Nicht selten bleibt die Diphtheritis auf die Placentarstelle beschränkt und die Schleimhaut der übrigen Theile nimmt nur in Form einer einfachen, mit Schwellung und stärkerer Röthung verbundenen Entzündung Theil. Manchmal sieht man bei sonstiger Beschränkung der diphtheritischen Veränderungen auf die Placentarstelle nur noch genau an der entsprechenden Stelle der gegenüberliegenden Wand die ersten Anfänge einer Verschorfung als Folgen einer Contactinfection. Uebrigens stellen sich auch in der Gebärmutter wie an der Scheide auf den vorspringenden Punkten die

ersten Pseudomembranen und Schorfe ein und grade an der Placentarstelle tritt dieses Verhältniss in der Regel sehr deutlich hervor. Dieser Befund kann, wie leicht ersichtlich, für die Annahme einer von aussen kommenden Infection verwerthet werden.

Die Veränderungen der Gebärmutterwand können verschieden sein, je nachdem sie die Blutgefässe oder die Lymphgefässe oder das Parenchym betreffen. Um den Zustand der Blutgefässe zu erkennen, müssen noch besondere senkrechte Schnitte durch die Placentarstelle gemacht werden, weil ja grade hier die grössten und zahlreichsten und durch den Geburtsakt selbst stets eröffneten Gefässe liegen, die im Laufe der physiologischen Rückbildung des Uterus durch Thromben resp. Endophlebitis productiva geschlossen werden müssen. In den Gefässen der Placentarstelle zeigen sich häufig genug anstatt der guten festen Thromben, weiche zerfallende, gelblichroth gefärbte, welche von einer ebenfalls gelblich gefärbten, verdickten Wandung umgeben werden (Thrombophlebitis placentaris). Es kann eine solche Thrombophlebitis jedoch auch von anderen Stellen, so besonders von den Einrissen im Cervicaltheile ausgehen, weshalb auch hier stets längs gerichtete Einschnitte zu machen sind. Die Blutgefässe in den peripherischen Schichten der Uteruswand sollten der Norm gemäss leer sein resp. frisches Blut enthalten, aber auch in sie setzt sich häufig der thrombotische Process fort und man kann dann eine schmutzig bräunliche oder gelbrothe, selbst reingelbe, eiterähnliche Masse überall aus denselben ausdrücken. Oefters sind die placentaren und nächsten paruterinen Venen frei von Veränderungen, während weiterhin die deutlichsten Zeichen der Thrombophlebitis hervortreten (Fig. 235).

Fig. 235.

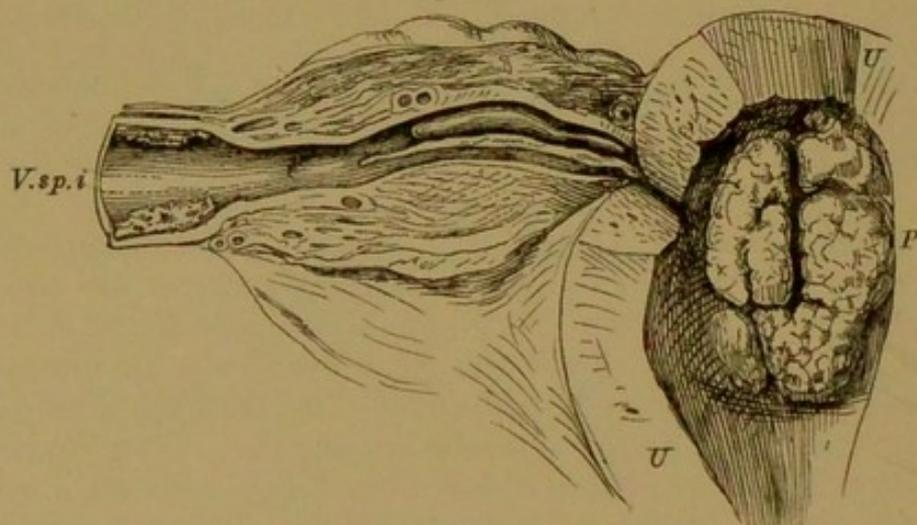

Diphtheritis der Placentarstelle und Thrombophlebitis. $\frac{2}{3}$ nat. Gr.

U Schnittflächen des Uterus. P die stark verdickte, oberflächlich verschorfte Placentarstelle, im rechten Parametrium Thromben in Venen, welche von der Placentarstelle herkommen, aber ausgesprochene Thrombophlebitis erst in der Vena spermat. int. (V. sp. i.).

Ebenso häufig, wenn nicht häufiger sind die gleichen Affectionen der Lymphgefässe (Metritis lymphangitica, Fig. 236), die entweder

mit oder ohne Veränderungen in den Venen einhergehen. Die Lymphgefäße sind mit einer rein gelben, puriformen Masse gefüllt und da ausserdem ihre Wandungen sich durch ihre Dünne auszeichnen, so kann man schon aus diesem Befunde allein ihre Natur erkennen, abgesehen davon, dass die Blutgefäße sich stets daneben werden nachweisen lassen. Auch bei ihnen ist die Wandung oft entzündet, was man an ihrer gelben,

von Eiterinfiltration herührenden Farbe erkennt. Eine mit den beschriebenen Veränderungen auch bei den

Blutgefässen einhergehende Erweiterung ist bei den Lymphgefässen in der Regel sehr ausgesprochen vorhanden, so dass bis kirschgrosse Höhlen durch sie gebildet sein können, die freilich meistens schon durch Ulceration entstanden sind. Sie finden sich mit Vorliebe subserös in der Nähe des Tubenabgangs. Der Inhalt

der Lymphgefäße ist ganz besonders geeignet für den Nachweis der Mikrokokken; die ganze sie füllende Masse besteht in vielen Fällen fast lediglich aus Haufen dieser kleinen Körnchen, welche meist deutlich die kettenförmige Anordnung zeigen.

Die dritte Form der Entzündung ist diejenige des Parenchyms, die Metritis phlegmonosa oder apostematosa. Sie ist charakterisirt durch das Auftreten mehr oder weniger ausgedehnter diffuser, eiteriger, oft sulzig gelblicher Infiltrationen oder auch kleinerer und grösserer, einzelner oder mehrfacher Eiterherde, die sich von jenen Lymphgefässectasien durch den Mangel einer glattwandigen Begrenzung unterscheiden.

Sämmtliche Entzündungsformen des Uterusparenchyms stehen sehr häufig mit ähnlichen Veränderungen im Parametrium (Parametritis) in Verbindung, von denen ebenso wie von den Entzündungen des serösen Ueberzuges (Perimetritis) später die Rede sein soll.

Alle die zuletzt genannten Veränderungen können auch schon am schwangeren Uterus sich einstellen und bewirken dann häufig Abort resp. Frühgeburt.

Zur mikroskopischen Untersuchung dieser verschiedenen Puerperalaffectionen sind Schnitte nothwendig. Die pathogenen Mikroorganismen soll man weniger an der inneren Oberfläche des Uterus suchen, wo nach dem Tode bald allerhand Bakterien sich einfinden, sondern man wähle dazu entweder die Inhaltmassen von der Oberfläche möglichst entfernter Blut- resp. Lymphgefäße (Deckglastrockenpräparate) oder die tieferen Schichten von Durchschnitten durch die ganze Uteruswand. Man

Fig. 236.



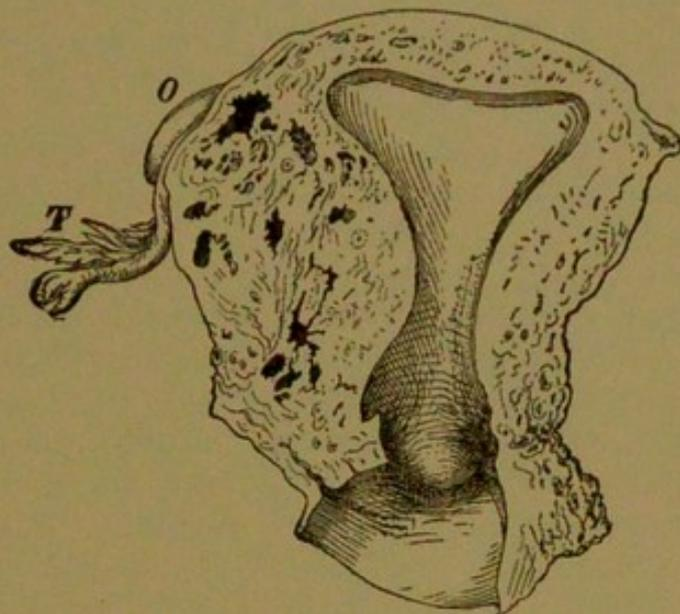

Metritis und Parametritis lymphangitica. Frontalschnitt nahe der hinteren Oberfläche, die hier der Einfachheit halber glatt gezeichnet ist. Spir.-Präp. $\frac{1}{2}$ nat. Gr.

Man sieht die hintere Lippe; die Grenze des Uterus nach dem rechten Parametrium nicht deutlich zu sehen; unregelmässige Abscesshöhlen in beiden. O Ovarium. T Tube der r. S.

wird der Regel nach die pyogenen Mikrokokken (Streptokokken, seltener Staphylokokken) finden, aber es sind auch schon Pneumoniokokken, Coli- und andere Bacillen aufgefunden worden. Die letzten sind vielleicht in jenen Fällen in Thätigkeit, wo der Tod sehr schnell unter stürmischen Allgemeinerscheinungen eintrat, wo aber der makroskopische lokale Befund negativ ausfällt und auch im übrigen Körper nur die bekannten allgemein infectiösen Organveränderungen (Milzschwellung, parenchymat. Trübungen des Herzens, der Niere etc.) gefunden werden. Die Vermuthung liegt nahe, dass es sich hier um Wirkung irgend welcher sog. Septicämie-Bacillen handelt. Färbung der Uterusschnitte mit Pikrocarmin und dann nach Gram gibt für die meisten Fälle schöne Bilder.

Acute Entzündungen am nicht puerperalen Uterus kommen an der Leiche selten zur Beobachtung. Dies gilt besonders für die schweren eiterigen Formen der Endometritis, die sich übrigens auch leicht werden diagnosticiren lassen. Nur ganz ausnahmsweise finden sich als selbständige Erkrankungen phlegmonöse Processe im muskulösen Theile der Wandung (Metritis), welche äusserst selten zur Abscessbildung fortschreiten. Den katarrhalischen Endometritiden begegnet man schon eher einmal, besonders den cervicalen, die sich durch die Menge des zähen, glasigen Schleimes anzeigen, welcher den Cervicalkanal oft prall ausfüllt. Das Secret der Schleimhaut der eigentlichen Uterushöhle ist in der Regel etwas flüssiger. Eiterige Katarrhe, besonders des Cervicaltheils, sind zum grossen Theil gonorrhöischer Natur. Die Gonokokken nisten im Cervicalkanal besser als in der Scheide.

Als Endometritis haemorrhagica wird ein Zustand der Schleimhaut bezeichnet, wobei dieselbe nicht nur durch stärkere Füllung der Blutgefässe dunkelroth gefärbt, sondern auch von zahlreichen punktförmigen Hämorrhagien durchsetzt ist. Es kann hierbei die Aehnlichkeit mit dem menstrualen Zustande sehr gross werden (pseudomenstrueller Zustand), doch schützt die Untersuchung der Ovarien leicht vor Verwechslungen. Man findet diese Form besonders bei verschiedenen acuten Infectionskrankheiten, aber auch unter anderen Verhältnissen.

Es gibt endlich auch eine Endometritis fibrinosa, bei welcher eine vollständige Haut, ähnlich der Membrana decidua dysmenorrhöica gebildet werden kann. Beide unterscheiden sich dadurch, dass letztere stets eine äussere rauhe, zottige Oberfläche besitzt und oft einen Sack darstellt, welchen man aufschneiden kann und an dessen Oberfläche zahlreiche kleine Löchehen, die Mündungsstellen der Uterindrüsen, erscheinen, während erstere an ihrer äusseren Oberfläche stets ganz glatt und ausserdem wenigstens oft durchaus solide ist. Mit dem Mikroskope ist die Unterscheidung begreiflicherweise sehr einfach (Fibrin resp. fibrinoid degenerirte Zellen einerseits — wohlerhaltene Uterindrüsen mit Cylinderzellen und lymphoidem Zwischengewebe andererseits).

Viel häufiger als den acuten begegnet der Anatom den chronischen Entzündungen des Uterus und zwar sowohl der Schleimhaut als auch der Muskelhaut. Wie bei allen Schleimbäuten so ist auch hier die Bezeichnung chronische Entzündung nicht immer ganz richtig,

weil es sich in der Regel weniger um die Entzündung selbst, als um ihre Ueberbleibsel handelt. Zu diesen gehören bei der Schleimhaut die schiefrigen Färbungen, welche auf vorangegangene kleine Blut-
 austretungen hinweisen, dahin gehört die so häufige fibröse Induration, durch welche die ganze Haut in eine glatte, derbe, nur sehr schwer
 schneidbare, mikroskopisch der Drüsenelemente fast gänzlich ent-
 behrende (*Endometritis chronica fibrosa atrophicans*), oder
 auch kleine Cystchen enthaltende (*Endometritis cystica*) Masse
 verwandelt ist und bei der zuweilen eine Metaplasie des Cylinder-
 epithels in verhornendes Platten-
 epithel vorkommt. Dahin gehören
 die nach unten zu trichterförmige
 Erweiterung der Cervix (Fig. 237),
 welche oft mit Verengerung des
 Orificium internum verbunden ist,
 und endlich jene unter dem Namen
 der Nabothseier (*Ovula Nabothi*)
 bekannten, hirsekorn- bis halb-
 erbsengrossen, klaren dünneren oder
 dickeren schleimigen Inhalt beher-
 bergenden Cystchen, welche so
 häufig im Cervixtheile bald ober-
 flächlich, bald mehr in der Tiefe
 und oft in grösserer Anzahl vor-
 kommen. Es sind durch Verschluss
 der Mündung aus Drüsenschläuchen
 hervorgegangene Retentionscysten,
 welche dementsprechend mit Epi-
 thel ausgekleidet sind, das in den
 grösseren meist abgeplattet ist, in
 den kleineren aber noch cylinderförmig und selbst mit Wimpern ver-
 sehen sein kann. Durch Verfettung der abgestossenen Zellen oder
 durch Eiter können die Cystchen einen trüben gelblichen Inhalt be-
 sitzen.

Die atrophirende Endometritis ist nur der Ausgang einer granu-
 lirenden productiven Endometritis, welche eine starke Verdickung
 und Auflockerung der blutreichen und leicht blutenden Schleimhaut
 erzeugt. Durch diese Veränderung kann es leicht bewirkt werden,
 dass bei der Menstruation, wenn, wie gewöhnlich, die oberste Schleim-
 hautschicht sich ablöst, abnorm dicke Schichten derselben unter hef-
 tiger und langdauernder Blutung abgestossen werden, welche dann die
 schon öfter erwähnten sog. dysmenorrhoeischen Membranen bilden,
 Häufig tritt eine solche proliferirende Endometritis ungleichmässig auf,
 so dass kleine Buckel, dann grössere warzige Bildungen und endlich
 gestielte Geschwülstchen, sog. Polypen erscheinen (*Endometritis
 proliferans polyposa*).

Sowohl die totale wie die partielle Wucherung kann sich auf
 sämtliche Bestandtheile der Schleimhaut beziehen (Fig. 238), es kann

Fig. 237.



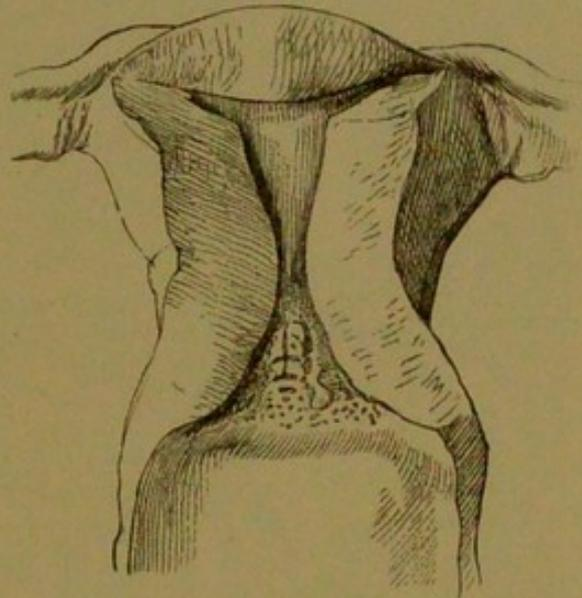

Chronische Endometritis und Metritis. $\frac{1}{2}$ nat. Gr.
 Trichterförmige Gestaltung der Cervicalhöhle.
 Kleiner Polyp an der Cervicalschleimhaut.

zum Theil direkt aus vereiterten, an der Mündung verschlossenen Drüsen hervorgegangen sind. Durch Platzen derselben entstehen die

Fig. 241.



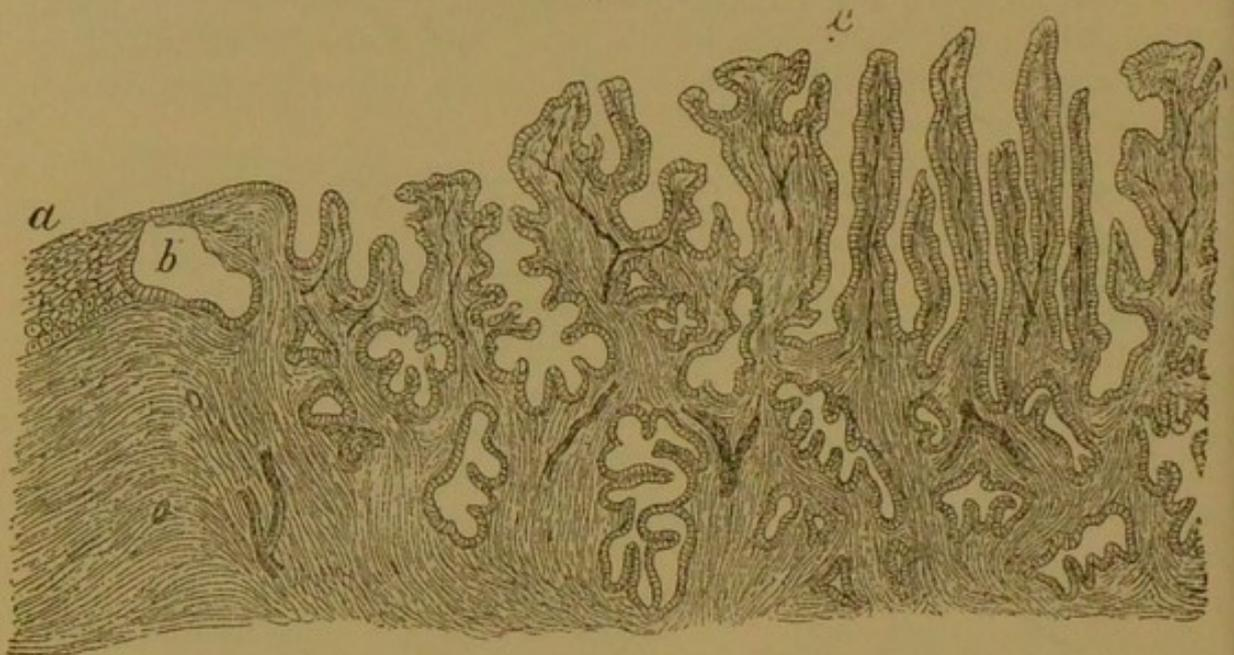

Papilläre Erosion der Portio. Nach Fritsch, Hdb. d. Fr.

Bei a normales Plattenepithel, am Uebergang desselben in die Erosion eine cystisch erweiterte Drüse (b) bei c lange schmale Papillen.

Fig. 242.



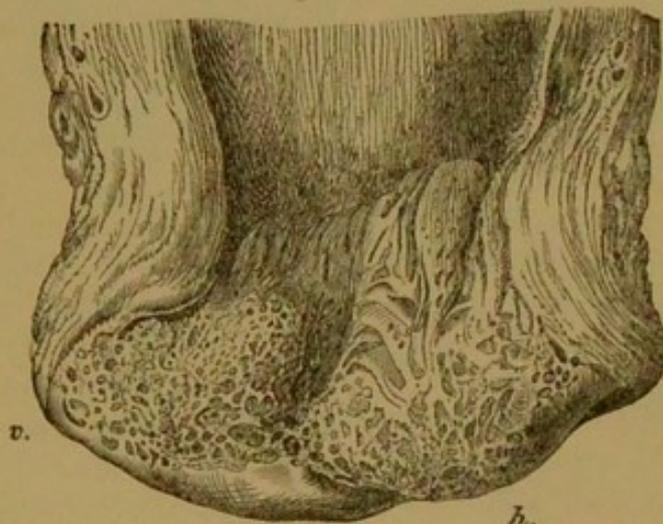

Cystische (folliculäre) Erosion. Nat. Gr.

Uterus aufgeschnitten und auseinandergeklappt. h hintere, v vordere Muttermundlippe.

sog. Folliculargeschwüre oder folliculären Erosionen (Fig. 242). Durch Verbindung der genannten

Veränderungen mit allgemeinen oder partiellen Hyperplasien der Schleimhaut entstehen acneartige Bildungen, so dass die Cervix die grösste Aehnlichkeit mit einer „Burgunderose“ zeigt (Virchow).

Die Erosionen dürfen nicht mit dem sog. Ectropium des äusseren Muttermundes verwechselt werden, wenn dieses auch nicht ohne Einfluss auf ihre Entstehung sein mag. Man kann das

Schleimhautectropium, wobei in Folge entzündlicher Schwellung die Cervicalschleimhaut sich am äusseren Muttermund vorwölbt, und das häufigere Wand- oder Narbentropium unterscheiden, bei dem die beiden Lippen im ganzen sich umgestülpt haben. Als physiologisches Ectropium ist ein angeborener Zustand bezeichnet worden,

bei dem das Cylinderepithel weiter auf der Portio nach abwärts reicht als unter gewöhnlichen Verhältnissen.

4. **Infectiöse Granulationsgeschwülste** sind am Uterus selten. Selbst die doch sonst an den Genitalien vorzugsweise sitzende Syphilis macht am Uterus relativ selten spezifische Veränderungen, doch kommen besonders an der Portio vaginalis primäre, seltener secundäre ulceröse und papulöse spezifisch syphilitische Veränderungen vor. Dabei fehlt nie eine Endometritis, welche aber auch ohne die spezifischen Veränderungen häufig vorkommt.

Auch die Tuberkulose des Uterus gehört zu den seltenen Affectionen und wird insbesondere an Häufigkeit von der Tuberkulose der männlichen Geschlechtsorgane weit übertroffen. Sie tritt in zwei Formen auf, als (seltener) disseminirte, acute Miliartuberkulose und in Form der Endometritis tuberculosa, welche zur käsigen Degeneration, zur Phthisis uterina führt. Beide Formen haben ihren Sitz resp. Ausgangspunkt in der Schleimhaut, während aber die erste auf sie beschränkt ist, dringt die letztere verschieden weit in die Muskulatur hinein. Die Diagnose der ersteren ist durch das Auftreten der grauen, durchscheinenden, submiliaren, an der Oberfläche leichte Prominenzen bildenden Knötchen sehr leicht gegeben. Schwieriger ist oft die Erkennung der Anfangsstadien der zweiten Form, da die geröthete, weiche, verdickte Körperschleimhaut ähnlich aussieht, wie bei der einfachen productiven Endometritis und die eingestreuten grauen Tuberkel nicht immer deutlich hervortreten. Erst wenn diese zu verkäsen beginnen, wird die Diagnose leichter, welche gar keine Schwierigkeiten mehr macht, wenn (Fig. 243) die Oberfläche der Schleimhaut in eine bröckelige, gelbe, käsige Masse verwandelt ist, die verschieden weit in die Tiefe dringt und sich schliesslich an ihren frischesten Theilen in kleine gelbe, dann graue Knötchen auflösen lässt. Würde der käsigen Masse ein leichter Abfluss gegeben sein, wie z. B. bei der Niere, so würde es sicherlich auch hier zur Höhlenbildung resp. ulcerativen Erweiterung der Uterushöhle kommen, so aber bleibt in der Regel die ganze käsige Masse am Orte ihrer Bildung liegen und häuft sich immer mehr an, so dass schliesslich die ganze Uterushöhle durch den Käse gänzlich ausgefüllt wird. Immerhin gelangt die Masse allmählich nach unten und inficirt die Cervix- und schliesslich die Scheidenschleimhaut, wie die Uterusschleimhaut selbst in der Regel von einer

Fig. 243.



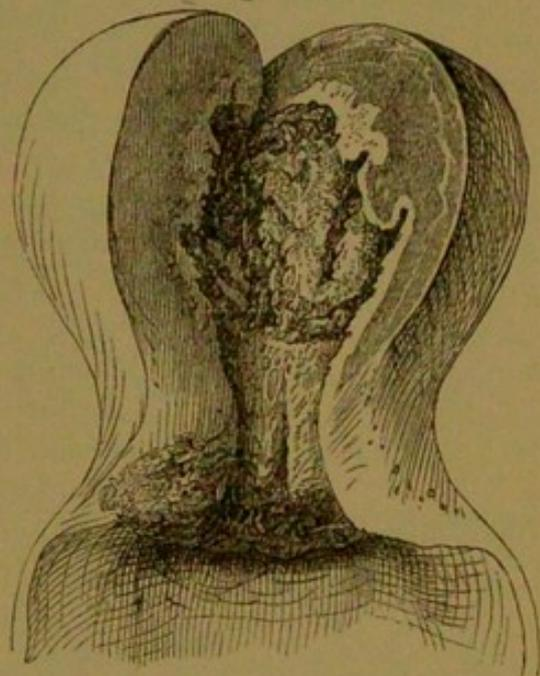

Tuberkulose des Uteruskörpers, papilläre Erosion der Portio vaginalis. $\frac{2}{3}$ nat. Gr.

Oberfläche des Corpus käsig-ulcerös, die Wand in verschiedener Ausdehnung oberflächlich verkäst, die Verkäsung reicht nicht in die Cervix hinein; die Erosion des Muttermundes zeigt nichts Tuberkulöses.

tuberkulösen Tube aus inficirt worden ist (descendirende Tuberkulose). Bei alten Frauen findet man zuweilen den Uteruskörper erweitert und mit tuberkulösem Eiter erfüllt; wahrscheinlich handelt es sich bei dieser tuberkulösen Pyometra um eine secundär inficirte Hydro-metra. Die Uterustuberkulose kommt schon bei ganz kleinen Mädchen und bis ins höchste Alter vor, am meisten in der Zeit der Geschlechts-reife. Sie kann auch am schwangeren, sowie am puerperalen Uterus sich entwickeln.

5. Progressive Ernährungsstörungen. Den Uebergang von der physiologischen Schwangerschaftsvergrößerung zu der pathologischen bildet die Vergrößerung des Uterus bei Extrauterinschwangerschaft oder eines Hornes bei Schwangerschaft des anderen. Es wird dabei nicht nur die Wand hypertrophisch, sondern es bildet sich auch die Schleimbaut in Decidua um. Unzweifelhafte hypertrophische Neubildung kommt an der Muscularis des Uterus vor, insbesondere bei der so allmählich wachsenden Hämatometra. Man darf hier wohl ohne weiteres eine Arbeitshypertrophie annehmen. Nur bei den acut entstehenden Ausweitungen ist die Wand verdünnt. Ferner findet sich eine echte muskuläre Hypertrophie bei Geschwulstbildung und zwar bei submucöser (Fig. 256) und interstitieller oder intraparietaler (Fig. 254), wo vielleicht ebenfalls eine Arbeitshypertrophie anzunehmen ist. Es kommen allerdings, besonders bei den intraparietalen Fibromyomen auch mehr bindegewebige Hypertrophien vor. Schon hier, noch mehr aber bei anderen Formen der sog. Uterushypertrophien grenzen entzündliche und nichtentzündliche Neubildung so aneinander, dass eine scharfe Trennung unmöglich ist. Während die Vergrößerungen bei Lageveränderungen des Uterus wohl hauptsächlich entzünd-

Fig. 244.



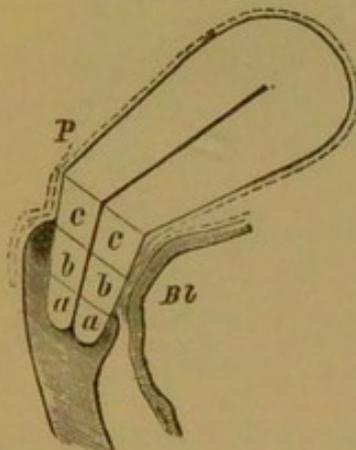

Eintheilung der Cervix uteri in 3 Abtheilungen nach Schröder.

aa Portio vaginalis. bb Portio intermedia, vorn supra-, hinten intravaginal. cc Portio supravaginalis.
Bl Blase. P Peritoneum.

licher Natur sind, kommen dagegen am Cervicaltheil Hypertrophien vor, bei welchen Entzündung ganz auszuschliessen ist oder doch nur einen mehr oder weniger grossen Theil der Ursachen ausmacht. Der Hals des Uterus lässt sich in einen innerhalb und einen oberhalb der Vagina gelegenen Abschnitt einteilen, doch muss nach Schröder grade auf Grund der vorkommenden Hypertrophien eine dreifache Theilung vorgenommen werden (Fig. 244), in einen vaginalen (aa) ganz in der Scheide liegenden, einen medialen (bb) hinten innerhalb, vorn oberhalb, und einen supravaginalen (cc) gänzlich oberhalb der Scheide liegenden Abschnitt. Es gibt nun eine ätiologisch dunkle Hypertrophie der Portio vaginalis (Fig. 245), wobei die Portio so verlängert werden kann, dass sie bis vor die Schamspalte reicht. Das Scheidengewölbe hat im wesentlichen normale Lage und Gestalt, desgleichen Blase und Mastdarm. Diese Hypertrophie kann auch einlippig sein: rüssel-

förmige H. der vorderen Muttermundslippe. Mit der Hypertrophie der Portio supravaginalis (Fig. 246) ist stets eine mehr oder weniger vollständige Inversion der Scheide verbunden, Blase und Mastdarm erfahren eine divertikelartige Ausstülpung nach unten. Diese

Fig. 245.



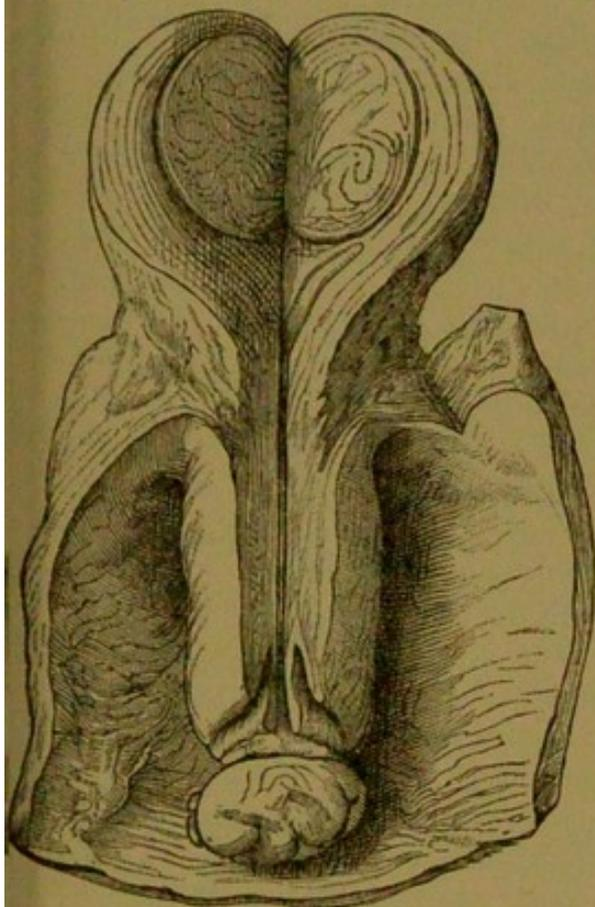

Hypertrophie der Portio vaginalis mit folliculärer Hypertrophie der hinteren Lippe, Fibromyom im Corpus am Fundus. Nat. Gr.

Fig. 246.



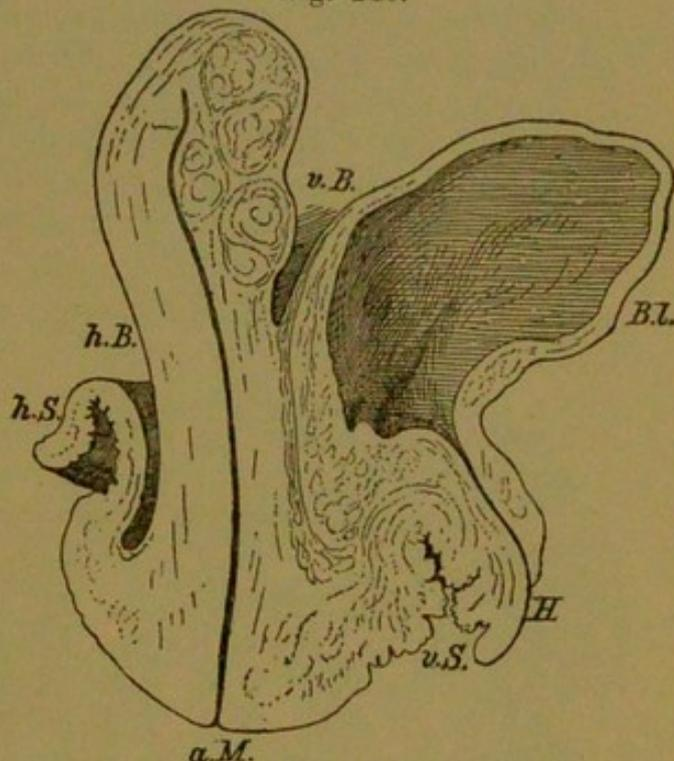

Supravaginale Cervixhypertrophie mit Scheidenprolaps, mehrere interstitielle Fibromyome in der vorderen Wand des Corpus. $\frac{2}{3}$ nat. Gr.

a. M. äusserer Muttermund. v. S. vordere, h. S. hintere Scheidenwand. v. B. vordere, h. B. hintere Bauchfelltasche. Bl. Harnblase. H. Harnröhrenmündung.

Affection, welche die häufigste aller Cervixhypertrophien ist, ist leicht mit einfachem Prolaps des Uterus zu verwechseln; sie unterscheidet sich von ihm schon äusserlich dadurch, dass der Fundus uteri keine Senkung erfahren hat, wenn nicht ein Prolaps des hypertrophischen Uterus vorhanden ist. Die seltene Hypertrophie der Portio media ist mit einer Verkürzung des vorderen Scheidengewölbes (Vorfall der vorderen Wand) mit divertikelartiger Ausstülpung der Harnblase verbunden, während das hintere Scheidengewölbe, die hintere Scheidenwand und der Mastdarm normale Verhältnisse darbieten, also das hintere Scheidengewölbe vorhanden, das vordere aber verstrichen ist. Die Vergrösserung wird wesentlich durch Bindegewebe bedingt. Da bei der zweiten Form Scheidenprolaps, bei der dritten Prolaps der vorderen Scheidenwand vorausgeht, so ist es vielleicht der dadurch ausgeübte Zug, welcher in ähnlicher Weise die Bindegewebshypertrophie an der Cervix bewirkt, wie die angehängten Metallzieraten oder die

eingesteckten Holzpföcke an den Ohrläppchen „wilder Menschen“ Vergrößerungen bewirken.

Von allen den erwähnten Hypertrophien verschieden, aber manchmal mit ihnen verbunden (Fig. 245) ist die sog. folliculäre Hypertrophie der Muttermundslippen, bei welcher es sich ausschliesslich um eine cystisch-polypöse Wucherung der Schleimhaut einer oder der anderen Muttermundlippe handelt. Durch Platzen der zahlreich vorhandenen cystisch-drüsigen Gebilde erhält die Oberfläche etwas Unregelmässiges, so dass die Masse wie eine vergrösserte Tonsille (Virchow) aussehen kann. Diese Bildung gehört offenbar schon in das Gebiet der sog. Schleimpolypen (Fig. 239), welche schon bei der proliferirenden Endometritis vom Corpus wie von der Cervix erwähnt wurden, nur handelt es sich hier deutlicher um eine echte Geschwulstbildung, welche man

Fig. 247.



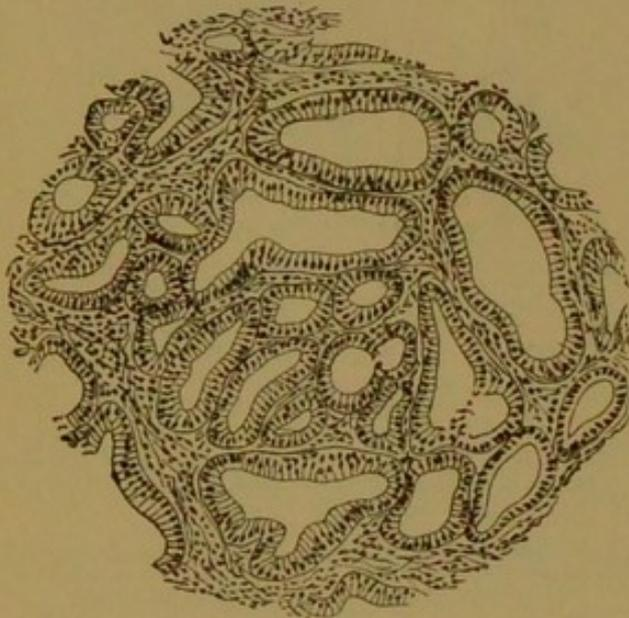

Aus einem drüsigen Polyp (polypösen Adenom) des Corpus. Mittl. Vergr.

unter die Adenome zu rechnen hat, wie sie auch als adenomatöse Polypen (Fig. 247) in der Höhle des Uterus gefunden werden. Es gibt auch ein diffuses Adenom der Uteruschleimhaut, wobei diese wesentlich durch Drüsenwucherung verdickt ist, eine Affection, welche sich von der proliferirenden Endometritis dadurch unterscheidet, dass die unregelmässig verschlungenen Drüsenschläuche fast ohne jede Zwischensubstanz dicht aneinander liegen.

Dies Erkennungszeichen ist auch für die Diagnostik an ausgeschabten Massen der Gebärmutter wichtig; findet man

nur Drüsenschläuche, so muss man die Neubildung für eine mindestens verdächtige erklären, da die adenomatösen Wucherungen zerstörend in das Myometrium vordringen (malignes oder destruierendes Adenom) und durch Unregelmässigkeit der Epithelbildung in Krebs (Adenocarcinom) sich umwandeln können. Wichtig ist bei solchen Untersuchungen auch die Beachtung der Kerntheilungsfiguren, welche sich auch noch Tage nach der Ausschabung durch Formol-Müller in den Schabseln fixiren lassen. Je zahlreicher sich in den epithelialen Zellen Mitosen finden, um so schneller war das Wachsthum, um so verdächtiger die Neubildung.

Die Uteruskrebse können von dem Hals und von dem Körper des Uterus ausgehen, die Corpuskrebse (Fig. 248) sind aber erheblich seltener als die Collumkrebse. Sie bewirken eine oft beträchtliche Vergrößerung des Uterus, die sich auf dem Durchschnitt als eine Verdickung der Wand zeigt, in der bald eine mehr gleichmässige,

bald eine mehr umschriebene krebssige Infiltration vorhanden ist. Die Krebse sind in der Regel weich, man kann viel Krebsmilch ausdrücken, in welcher entweder deutlich Cylinderzellen vorwiegen oder doch wenigstens viele der polymorphen Zellen langgestreckt sind und eine Cylindergestalt andeutungsweise noch erkennen lassen. An

Schnitten tritt sehr häufig ein adenomatöser Bau mehr oder weniger deutlich hervor (Fig. 249). Die innere Oberfläche der Uteruswand ist meist ulcerirt, zuweilen mit polypösen, selten mit papillären Wucherungen besetzt, die peritoneale Seite ist häufig höckerig gestaltet. Es findet erst spät ein Uebergreifen auf das Collum statt, da-

gegen ist das Peritoneum in der Regel frühzeitig ergriffen. Nur ausnahmsweise entsteht bei Metaplasie des Cylinderepithels in geschichtetes

Plattenepithel auch Hornkrebs.

Hier ist also selbst in weit vorgeschrittenen Fällen, wie sie bei der Section in der Regel gefunden werden, die Differentialdiagnose

noch sicher zu stellen, während dies bei den gewöhnlichen Formen des Uteruskrebses, dem Cervix- und Portiokrebs, in vielen Fällen nicht mehr möglich ist, da diese sich an der Leiche als ein grosses

Fig. 248.



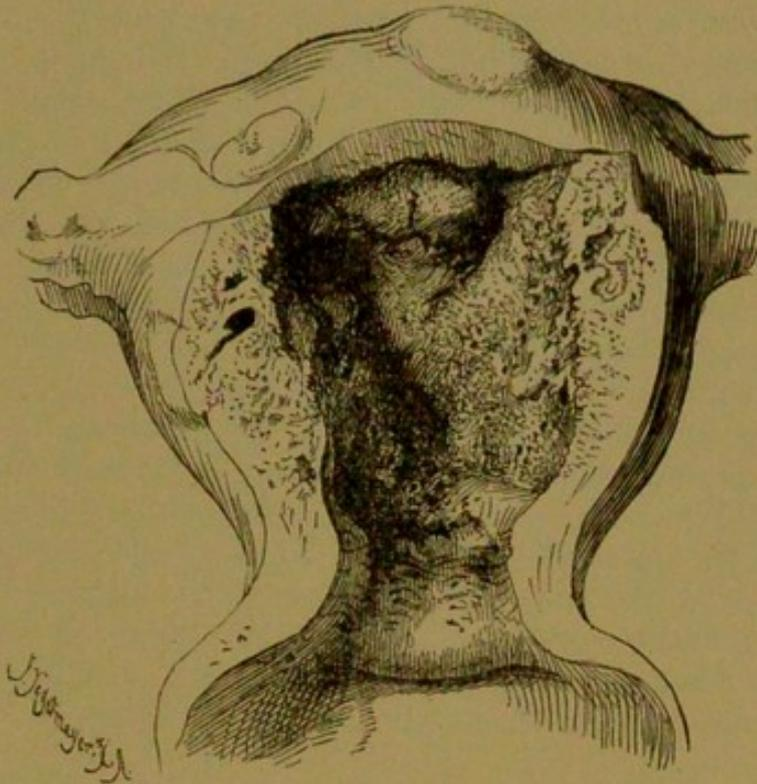

Krebs des Corpus uteri mit peritonealen Knoten, Vagina und grösster Theil des Collum ganz frei. $\frac{2}{3}$ nat. Gr.

Fig. 249.



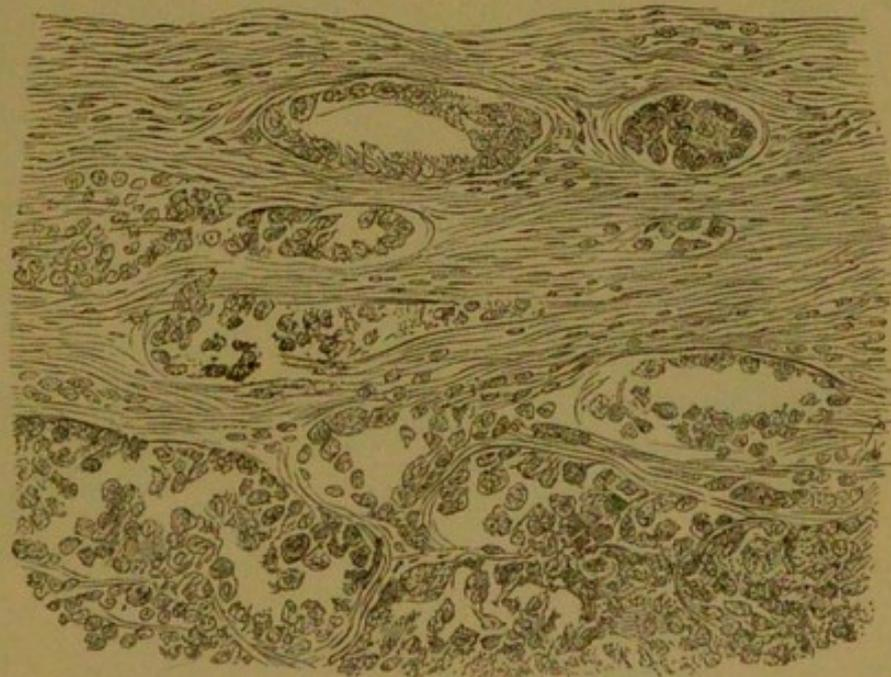

Adenocarcinom der Corpus uteri. Mittl. Vergr.

Geschwür darzustellen pflegen, mit unregelmässig knotigem, oft fetzigem Grunde und, besonders nach der Scheide hin, leicht aufgeworfenem Rande. Die Portio vaginalis, die ganze Cervix uteri, ein grosser Theil der Scheide und endlich auch des Uteruskörpers selbst können vollständig zerstört sein und Perforationen nach der Blase, dem Mastdarme und selbst in die Bauchhöhle sind relativ häufig. Fast stets, aber erst recht wenn eine Blasenscheidenfistel vorhanden ist, befindet sich die Oberfläche des Geschwüres in einem jauchigen Zerfall, und es gehören dadurch diese Zustände zu dem Scheusslichsten, was der Anatom überhaupt zu sehen und zu riechen bekommt. Um sich über den eigentlichen Charakter des Geschwüres Sicherheit zu verschaffen, muss man nach allen Richtungen hin Schnitte durch die Ränder und den Grund desselben legen, wo man dann noch die frischen Geschwulstmassen antreffen wird. Uebrigens geben auch meistens die carcinomatös degenerirten parametrischen oder auch sacralen Lymphknoten über das Wesen der Affection schnell Aufschluss. Weitere eigentliche Metastasen fehlen häufig ganz, doch können auch metastatische Knoten in der Leber, selten anderwärts vorkommen. — In der Umgebung krebsiger Neubildung im Uterus habe ich sogar an makroskopisch sichtbaren Arterien bei der mikroskopischen Untersuchung eine Arteriitis productiva mit starker Verdickung der Intima durch gefässhaltiges Granulationsgewebe gefunden. Für die Praxis wichtiger ist,

Fig. 250.



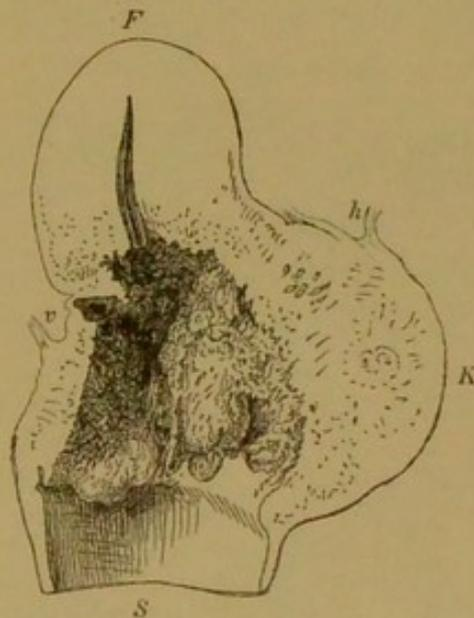

Grosser ulcerirender Cervixkrebs, grösser Theil der Portio vaginalis noch frei, krebsige Infiltration im Parametrium. $\frac{1}{2}$ nat. Gr. Sagittalschnitt.

F Fundus uteri. S Scheide. K krebsige Infiltration im hinteren Parametrium. v vordere, h hintere Bauchfelltasche.

Fig. 251.



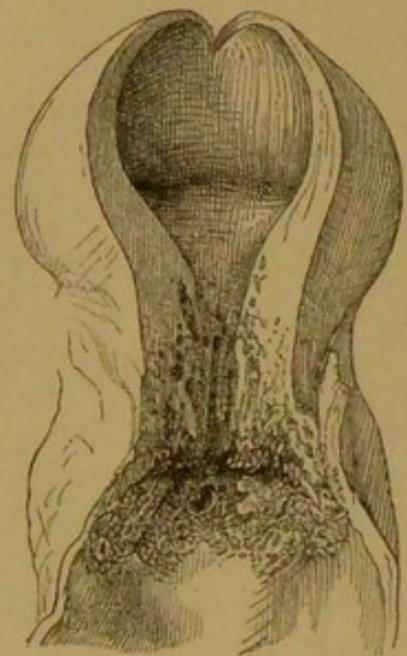

Krebs der Portio vaginalis auf Cervix und Vagina übergreifend, mit Hydro-metra. $\frac{1}{2}$ nat. Gr.

dass die Lymphgefässe des Körpers bei Krebs des Halses oft schon frühzeitig Krebszellen enthalten, welche bis zum Fundus reichen können, was man manchmal sogar schon makroskopisch an der ausdrückbaren

Krebsmilch oder gar den erweiterten, mit graugelben Massen gefüllten subserösen Lymphgefässen erkennen kann.

Die diesen Geschwüren zu Grunde liegenden Neubildungen können verschiedenen Ursprung und verschiedene Zusammensetzung haben. Ein Theil der Krebse ist von der Cervicialschleimhaut abzuleiten (Cervixcarcinom, Fig. 250). Man mag einen oberflächlichen und einen tiefen Krebs der Cervix unterscheiden, von welchen der letztere als ein Knoten unter der ganz intacten oder nur etwas entzündlich veränderten Schleimhaut entstehen kann. Er entwickelt sich aber jedenfalls nicht aus dem Bindegewebe, sondern geht vermuthlich aus abgeschnürten Drüsentheilen, etwa aus einem Nabothsei hervor. Die meisten entstehen aus den Drüsen der Schleimhaut und sind histologisch entweder Adenocarcinome oder gewöhnliche weiche Krebse. Der Cervixkrebs bildet seltener polypöse Wucherungen, kann längere Zeit den äusseren Muttermund verschonen, führt aber schliesslich auch zur völligen Zerstörung der Portio vaginalis, wobei zuweilen die Krebswucherung in der Tiefe in die Muttermundslippen eindringt und dann von innen her das Plattenepithel durchbricht. Er greift früh auf die Parametrien über und bewirkt hier oft ausgedehnte Infiltration.

Eine grosse Zahl von Uteruskrebsen geht von der Portio vaginalis aus: Portiokrebse (Fig. 251). Die typische Form sind die Plattenepithelkrebse (sog. Cancroide), welche von dem Oberflächenepithel ausgehen. Sie breiten sich gern nach der Scheide hin aus, dringen aber auch in die Cervix (manchmal weit unter der Schleimhaut hin), in die Parametrien und das paravaginale Gewebe ein und können schliesslich zu ausgiebiger Zerstörung des Collum und zu Perforationen in die Nachbarhöhlen führen. Mikroskopisch treten wie an den Hautkrebsen in Picrocarmin gelb sich färbende Perlkugeln hervor, auch

Fig. 252.



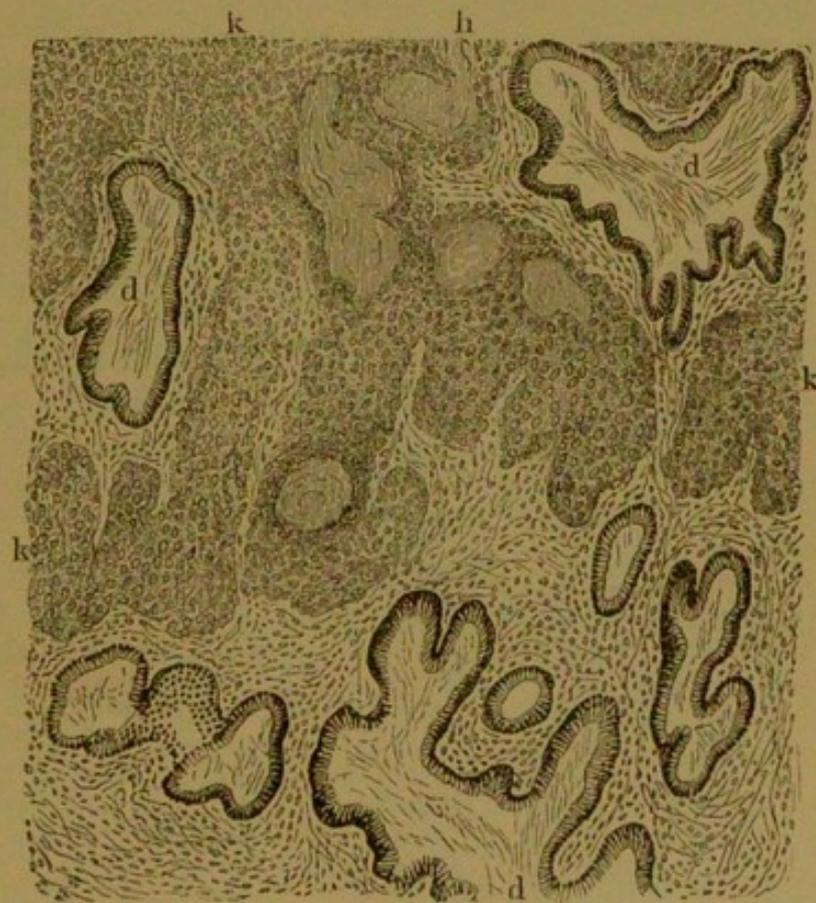

Hornkrebs der Portio vaginalis. Mittl. Vergr.

k Krebsstränge mit verhornten Theilen (h) und Perlkugeln. d erweiterte Cervicaldrüsen.

in denjenigen Theilen, welche zwischen die Cervicaldrüsen gewachsen sind (Fig. 252).

Wenn an dem Scheidentheil Drüsen vorhanden sind (Erosionsdrüsen, S. 450), so kann auch ein Drüsenkrebs wie in der Cervix von hier ausgehen, ebenso wie aus in der Tiefe liegenden drüsigen Theilen ein tiefer Krebsknoten sich entwickeln kann.

Die Portiokrebse bilden aber nicht nur Geschwüre, sondern grade sie erzeugen auch grössere Geschwulstknoten, welche als dicke, kugelige Masse das Scheidengewölbe ausfüllen. Die Geschwulst sitzt entweder mehr oberflächlich auf oder durchsetzt eine ganze Lippe, sie stellt häufig nicht eine compacte Masse mit glatter Oberfläche dar, sondern besteht aus einzelnen Papillen, durch deren Nebeneinanderlagerung ein Aussehen zu Stande kommt, wie es der Blumenkohl hat, weshalb man auch grade auf diese Bildungen den Namen Blumenkohlgewächse angewandt hat. Wohl in den meisten Fällen handelt es sich hierbei auch um papilläre Cancroide, aber es gibt auch papilläre Cylinderzellenkrebse der Portio.

Auch an der Oberfläche der Blumenkohlgewächse tritt sehr leicht ein jauchiger Zerfall des Gewebes ein, wodurch dasselbe in eine stinkende, fetzige, in aufgegossenem Wasser flottirende und schmutzig grünlich-grau gefärbte Masse verwandelt wird.

Es dürfen übrigens keineswegs alle unter dem Bilde des Blumenkohlgewächses auftretenden Neubildungen ohne weiteres für Krebse angesehen werden, da es auch gutartige Papillarbildungen gibt, welche freilich eine secundäre krebsige Degeneration erfahren können. So ist der papillären Erosion schon gedacht worden, welche nach Ruge und Veit besonders suspect ist. Ausserdem kommen an der normal bekanntlich sehr papillenreichen Portio vaginalis kleinere, oft multiple,

Fig. 253.



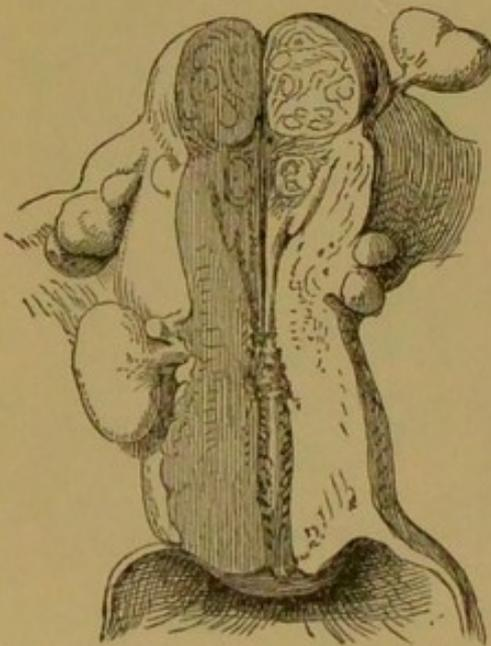

Uterus einer alten Frau mit verschiedenen, hauptsächlich subserösen Fibromyomen.
Nat. Gr.

hahnenkammförmige spitze Condylome im Anschluss an Tripper und in Verbindung mit gleichen Neubildungen an Scheide und Vulva, sowie von einer kleineren Stelle ausgehende, also gestielt aufsitzende einfache papilläre Fibrome bzw. Fibroepitheliome vor, welche eine sehr beträchtliche Grösse erreichen können. Sie bestehen wie jene aus gefässhaltigen bindegewebigen dendritisch verzweigten Papillen, welche mit mehrschichtigem Plattenepithel bedeckt sind und reine Oberflächenproductionen darstellen. Zur mikroskopischen Untersuchung muss man gut einbetten und senkrechte Schnitte durch den Stiel der Geschwulst machen. Ueber die von dem Chorionepithel ausgehenden bösartigen Neu-

bildungen des Uterus wird bei den Erkrankungen des Eies Mittheilung gemacht.

Von den übrigen Tumoren sind die früher sog. Fibroide am wichtigsten, weil sie alle anderen bei weitem an Häufigkeit übertreffen und einen sehr gewöhnlichen Befund, besonders bei alten Frauen (Fig. 253) bilden. Sie werden jetzt als Fibromyome oder Myome bezeichnet, da sie wesentlich aus glatter Muskulatur bestehen, der, ähnlich wie in der Wand des Uterus selbst, mehr oder weniger viel faseriges Bindegewebe beigelegt ist. Je nachdem die glatte Muskulatur oder das fibröse Gewebe überwiegt, ist die Consistenz eine weichere oder derbere und die Farbe des Durchschnitts im ersteren Falle mehr röthlich, im letzteren mehr weisslich; die Schnittfläche hat stets ein streifiges Aussehen in Folge der Durchflechtung der Muskelbündel resp. Faserbündel, es treten aber die Streifen schärfer hervor, wenn neben dem röthlichen Muskelgewebe die weissen, fibrösen Faserzüge vorhanden sind. Bei den kleineren Tumoren und bei den reinen Myomen zeigt die Schnittfläche ein einfaches System von vielfach etwas concentrisch angeordneten Streifen, während die grösseren oft mehrfache Schichtungssysteme besitzen, so dass sie aus mehreren Lappen zusammengesetzt erscheinen.

Die Grösse dieser Geschwülste kann sehr verschieden sein; gelegentlich entdeckt man bei der mikroskopischen Untersuchung ganz kleine, die meisten besitzen zwischen Erbsen- und Mannskopfgrösse, einzelne überschreiten diese noch und erreichen ein Gewicht von 15, 20 und noch mehr Kilo. Der Hauptsitz ist am Körper der Gebärmutter und hier wieder an dem Grunde und der hinteren Wand, die ja auch schon normal etwas dicker ist, als die vordere, sie kommen aber auch an dem Hals vor. Je nach ihrem Sitz in der Wandung unterscheidet man

subseröse, submucöse und intraparietale (Fig. 254). Es ist leicht erklärlich, dass intraparietale bei zunehmender Grösse leicht submucöse oder subseröse werden können, doch gibt es auch kopfgrosse noch allerseits von Uteruswand umgebene Geschwülste, was natürlich nur möglich ist bei einer enormen allgemeinen Hyperplasie der Uterusmuskulatur. Besonders die weichen Formen sind von ihrer Umgebung nicht scharf abgegrenzt, während allerdings die harten, fibrösen oft auf dem Durchschnitt förmlich über ihre Umgebung vorspringen. Die subserösen sind häufig multipel und können ebenfalls sehr beträchtliche Grösse erreichen. Ihnen stehen die intraligamentären gleich, welche zwischen

Fig. 254.



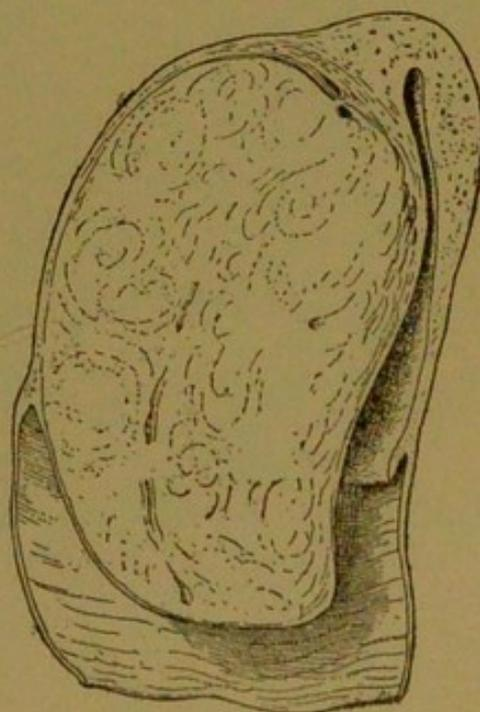

Interstitielles Fibromyom der hinteren Uteruswand, in die hintere Muttermundlippe hineingewachsen, Elongatio uteri. Samml.-Präp. Sagittalschnitt. $\frac{1}{3}$ nat. Gr.

in denjenigen Theilen, welche zwischen die Cervicaldrüsen gewachsen sind (Fig. 252).

Wenn an dem Scheidentheil Drüsen vorhanden sind (Erosionsdrüsen, S. 450), so kann auch ein Drüsenkrebs wie in der Cervix von hier ausgehen, ebenso wie aus in der Tiefe liegenden drüsigen Theilen ein tiefer Krebsknoten sich entwickeln kann.

Die Portiokrebse bilden aber nicht nur Geschwüre, sondern grade sie erzeugen auch grössere Geschwulstknoten, welche als dicke, kugelige Masse das Scheidengewölbe ausfüllen. Die Geschwulst sitzt entweder mehr oberflächlich auf oder durchsetzt eine ganze Lippe, sie stellt häufig nicht eine compacte Masse mit glatter Oberfläche dar, sondern besteht aus einzelnen Papillen, durch deren Nebeneinanderlagerung ein Aussehen zu Stande kommt, wie es der Blumenkohl hat, weshalb man auch grade auf diese Bildungen den Namen Blumenkohlgewächse angewandt hat. Wohl in den meisten Fällen handelt es sich hierbei auch um papilläre Cancroide, aber es gibt auch papilläre Cylinderzellenkrebse der Portio.

Auch an der Oberfläche der Blumenkohlgewächse tritt sehr leicht ein jauchiger Zerfall des Gewebes ein, wodurch dasselbe in eine stinkende, fetzige, in aufgegossenem Wasser flottirende und schmutzig grünlich-grau gefärbte Masse verwandelt wird.

Es dürfen übrigens keineswegs alle unter dem Bilde des Blumenkohlgewächses auftretenden Neubildungen ohne weiteres für Krebse angesehen werden, da es auch gutartige Papillarbildungen gibt, welche freilich eine secundäre krebsige Degeneration erfahren können. So ist der papillären Erosion schon gedacht worden, welche nach Ruge und Veit besonders suspect ist. Ausserdem kommen an der normal be-

Fig. 253.



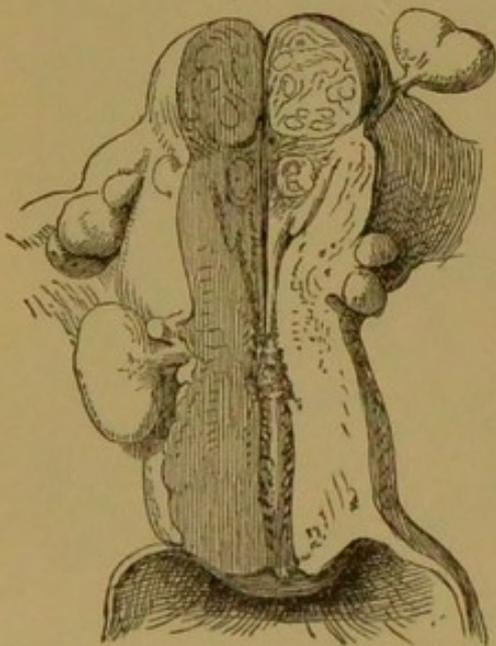

Uterus einer alten Frau mit verschiedenen, hauptsächlich subserösen Fibromyomen.
Nat. Gr.

kanntlich sehr papillenreichen Portio vaginalis kleinere, oft multiple, hahnenkammförmige spitze Condylome im Anschluss an Tripper und in Verbindung mit gleichen Neubildungen an Scheide und Vulva, sowie von einer kleineren Stelle ausgehende, also gestielt aufsitzende einfache papilläre Fibrome bzw. Fibroepitheliome vor, welche eine sehr beträchtliche Grösse erreichen können. Sie bestehen wie jene aus gefässhaltigen bindegewebigen dendritisch verzweigten Papillen, welche mit mehrschichtigem Plattenepithel bedeckt sind und reine Oberflächenproductionen darstellen. Zur mikroskopischen Untersuchung muss man gut einbetten und senkrechte Schnitte durch den Stiel der Geschwulst machen. Ueber die von dem Chorionepithel ausgehenden bösartigen Neu-

bildungen des Uterus wird bei den Erkrankungen des Eies Mittheilung gemacht.

Von den übrigen Tumoren sind die früher sog. Fibroide am wichtigsten, weil sie alle anderen bei weitem an Häufigkeit übertreffen und einen sehr gewöhnlichen Befund, besonders bei alten Frauen (Fig. 253) bilden. Sie werden jetzt als Fibromyome oder Myome bezeichnet, da sie wesentlich aus glatter Muskulatur bestehen, der, ähnlich wie in der Wand des Uterus selbst, mehr oder weniger viel faseriges Bindegewebe beigelegt ist. Je nachdem die glatte Muskulatur oder das fibröse Gewebe überwiegt, ist die Consistenz eine weichere oder derbere und die Farbe des Durchschnits im ersteren Falle mehr röthlich, im letzteren mehr weisslich; die Schnittfläche hat stets ein streifiges Aussehen in Folge der Durchflechtung der Muskelbündel resp. Faserbündel, es treten aber die Streifen schärfer hervor, wenn neben dem röthlichen Muskelgewebe die weissen, fibrösen Faserzüge vorhanden sind. Bei den kleineren Tumoren und bei den reinen Myomen zeigt die Schnittfläche ein einfaches System von vielfach etwas concentrisch angeordneten Streifen, während die grösseren oft mehrfache Schichtungssysteme besitzen, so dass sie aus mehreren Lappen zusammengesetzt erscheinen.

Die Grösse dieser Geschwülste kann sehr verschieden sein; gelegentlich entdeckt man bei der mikroskopischen Untersuchung ganz kleine, die meisten besitzen zwischen Erbsen- und Mannskopfgrosse, einzelne überschreiten diese noch und erreichen ein Gewicht von 15, 20 und noch mehr Kilo. Der Hauptsitz ist am Körper der Gebärmutter und hier wieder an dem Grunde und der hinteren Wand, die ja auch schon normal etwas dicker ist, als die vordere, sie kommen aber auch an dem Hals vor. Je nach ihrem Sitz in der Wandung unterscheidet man

subseröse, submucöse und intraparietale (Fig. 254). Es ist leicht erklärlich, dass intraparietale bei zunehmender Grösse leicht submucöse oder subseröse werden können, doch gibt es auch kopfgrosse noch allerseits von Uteruswand umgebene Geschwülste, was natürlich nur möglich ist bei einer enormen allgemeinen Hyperplasie der Uterusmuskulatur. Besonders die weichen Formen sind von ihrer Umgebung nicht scharf abgegrenzt, während allerdings die harten, fibrösen oft auf dem Durchschnitt förmlich über ihre Umgebung vorspringen. Die subserösen sind häufig multipel und können ebenfalls sehr beträchtliche Grösse erreichen. Ihnen stehen die intraligamentären gleich, welche zwischen

Fig. 254.

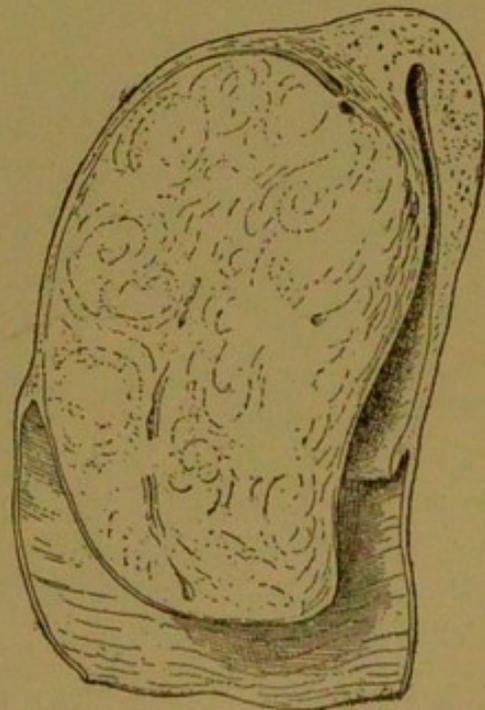

Interstitielles Fibromyom der hinteren Uteruswand, in die hintere Muttermundslippe hineingewachsen, Elongatio uteri. Samml.-Präp. Sagittalschnitt. $\frac{1}{2}$ nat. Gr.

die Blätter der Ligamenta lata hineingewachsen sind, und grade bei diesen ist es oft schwer, ihren Zusammenhang mit der Uterusmuskulatur, aus der auch sie hervorgegangen sind, nachzuweisen, da der Stiel leicht atrophirt und die Geschwülste dann getrennt neben der Uteruswand zu liegen scheinen. Die submucösen Formen erreichen im allgemeinen nicht die enorme Grösse der bis jetzt genannten und gehören mehr den weichen Formen an. Sie können polypenartig an einem breiteren oder dünneren Stiele in die entsprechend erweiterte Uterushöhle hineinhängen (fibromyomatöse Polypen, besser polypöse Fibromyome). Da sie immer von Schleimhaut, wenn auch atrophischer, überzogen sind, so könnten sie mit den früher beschriebenen Schleimpolypen verwechselt werden, von denen sie durch ihre grössere Härte, das streifige Aussehen der Schnittfläche und den Mangel der Cysten zu unterscheiden sind. Grade neben diesen Formen ist oft eine weiche Schwellung der gesammten Uteruswand mit Hyperplasie der Muskelbündel, ähnlich wie beim schwangeren Uterus vorhanden. Durch grosse polypöse Myome kann eine Inversion des Uterus erzeugt werden; die subserösen bedingen besonders Verschiebungen, Flexionen und sonstige Verlagerungen des Uteruskörpers.

Die mikroskopische Untersuchung, welche leicht schon an Schnitten des frischen Gewebes ausgeführt werden kann, zeigt die sich durch-

Fig. 255.



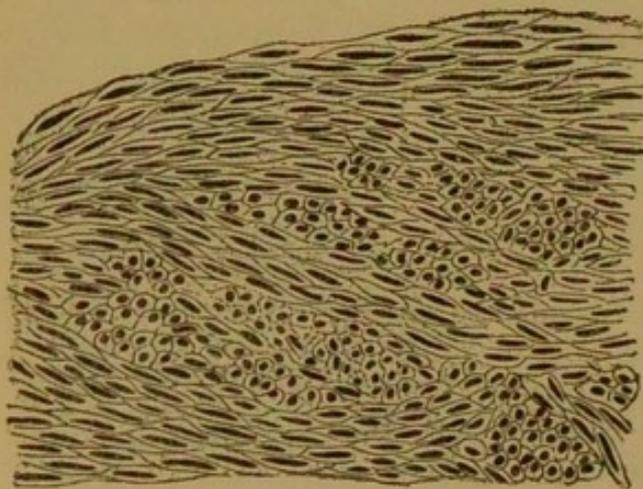

Myom des Uterus. Längs-, Schräg- und Querschnitte von Muskelbündeln. Die Zellengrenzen hat der Zeichner etwas zu schematisch gehalten.

flechtenden fibrösen und muskulösen Faserzüge (Fig. 255), welche letzteren besonders nach Essigsäurezusatz mit ihren langen, stäbchenförmigen Kernen schön hervortreten. *)

Besonders hübsche Bilder liefert die Färbung mit Pikrocarmin bezw. Lithioncarmin und Pikrinalkohol, wodurch die Muskelfasern gelb, ihre eigenen und alle sonstigen Kerne roth gefärbt werden, während die fibrösen Massen farblos oder doch nur leicht röthlich gefärbt sind. Aehnlich ist die Färbung nach van Gieson; durch Methylenblau-Eosin (sehr zu empfehlen)

werden auch die meistens sehr reichlich vorhandenen Mastzellen schön gefärbt. Isolation der contractilen Faserzellen kann durch die gewöhnlichen Mittel (20 pCt. Salpetersäure, 33 pCt. Kalilauge etc.) bewirkt werden.

*) Kürzlich habe ich an einem von einem puerperalen Uterus stammenden Myom die Geschwulstzellen so gross gefunden wie im schwangerem Uterus; vielleicht beruht das beschleunigte Wachsthum der Myome während der Schwangerschaft mehr auf Vermehrung der Grösse als der Zahl der Myomzellen.

Die Uterusmyome können mannigfache secundäre Umwandlungen erleiden: oberflächliche Necrose und gangränösen Zerfall sowie partielle oder totale Vereiterung, besonders bei submucösen Tumoren, fettige Degeneration und Necrose, an der trüben weisslichgelben Färbung makroskopisch erkennbar, oft verbunden mit Erweichung, hyaline Degeneration, partielle schleimige Erweichung mit ödematöser Aufquellung (Pseudocystenbildung) und endlich (besonders bei den subserösen und intraparietalen) nach vorgängiger Necrose Verkalkung (Petrification), die bald nur eine Kalkkapsel bildet, bald auch im Innern auftritt und schliesslich das ganze Gewächs in eine höckerige steinharte Masse verwandeln kann, aus welcher sich jedoch durch Behandlung mit Salzsäure die glatten Muskelzellen wieder darstellen lassen.

Bei zahlreichen Fibromyomen finden sich weite Venenräume am Rande der Geschwulst, manche aber enthalten auch in ihrem Innern so zahlreiche und weite Bluträume, dass man sie als teleangiectatische oder cavernöse Fibromyome bezeichnen muss. Die Gefässe enthalten zuweilen Thromben. Auch Fibromyome mit engeren oder weiteren (cystenartigen) lympheführenden und mit Endothel ausgekleideten Räumen (lymphangiectatische Fibromyome) kommen vor, selten solche mit echten, von Epithel ausgekleideten Cysten, welche von abgeschnürten Drüsen der Schleimhaut oder von embryonalen Gebilden (Wolff'schem Körper) ausgegangen sein können (Adenomyome). Weitere Unterabtheilungen können endlich durch Combination anderer Geschwulstgewebe mit dem Myomgewebe entstehen, so besonders Myxomyome, auch Myosarcome. Es wird angegeben, dass Myome sich in Sarcome verwandeln könnten

Fig. 256.



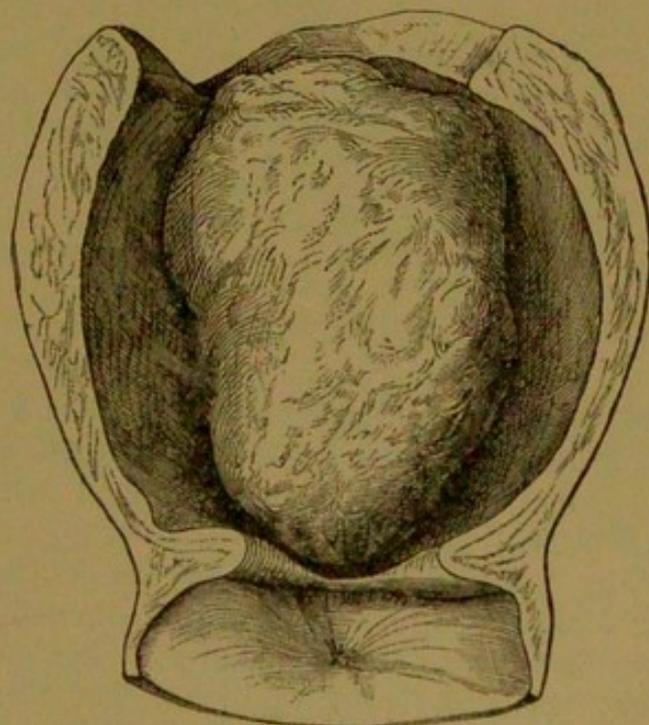

Polypöses Sarcom des Uterus mit allgemeiner Hypertrophie desselben und Schwund des Orificium intern.
 $\frac{1}{2}$ nat. Gr.

In der Scheide ein vernarbendes Geschwür.

und thatsächlich findet man nicht selten in Myomen Zellen mit kürzeren und dickeren, ovalen Kernen, welche viel mehr Sarcom- als Muskelzellen gleichen. Diese Wand-sarcome können ähnlich wie die Fibromyome subserös, intraparietal und submucös (Fig. 256) gelegen sein. Andere sarcomatöse Tumoren, besonders solche der Schleimhaut, wo sie als infiltrierte und als knotige vorkommen, wo ich aber auch ein Adeno-Sarcom beobachtet habe, sind nicht häufig. Als Raritäten sind Endotheliome, polypöse und papilläre leio- und rhabdomyomatöse Sarcome der Cervix, Polypen mit enchondromatösen und lipomatösen

Partien, Dermoideysten u. s. w. zu nennen. Das Vorkommen von deciduellen sarcomatösen Geschwülsten (Deciduomen, Deciduosarcomen) ist zweifelhaft.

Es können sich auch mehrere Geschwulstarten combiniren, z. B. Collumkrebs und Myome, dazu auch noch Polypen etc. Sowohl bei Fibromyomen als auch bei Collumcarcinomen ist die Schleimhaut des Körpers oft hypertrophisch wie bei der productiven Endometritis.

6. Rückgängige Ernährungsstörungen. Eine Atrophie aller Bestandtheile (Fig. 257) kommt am Uterus als senile vor; sie kann sich aber auch bei prämatorem Marasmus einstellen. Abgesehen von den durch chronische productive Endometritis und Metritis herbeigeführten Atrophien schliessen sich solche zuweilen an das Puerperium an. Es handelt sich dabei um eine fettige und hyaline Degeneration sowie Necrose der Muskeln der Gebärmutterwand und theilweise auch

Fig. 257.



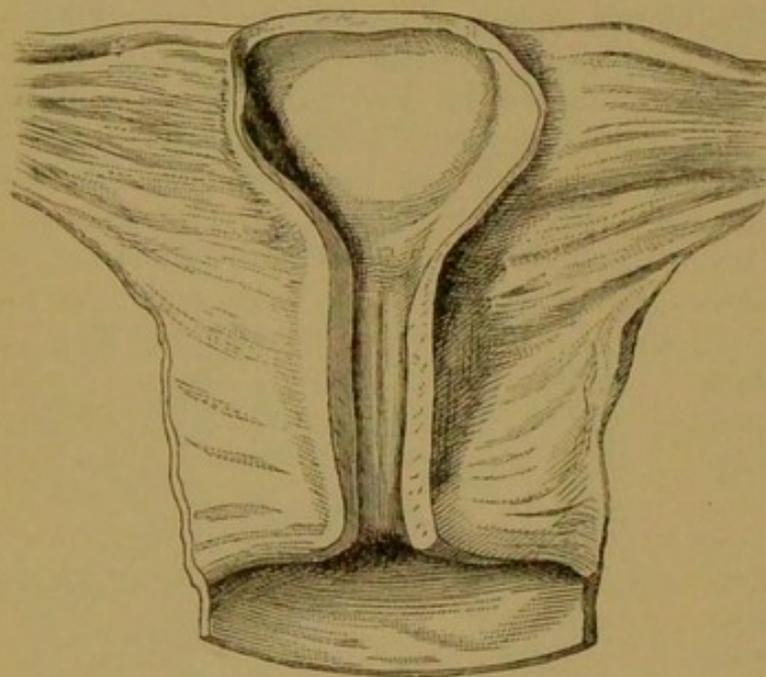

Atrophischer Uterus einer 48jähr. Frau, welche 1 mal geboren hat.
Nat. Gr.

Die Atrophie betrifft besonders das Corpus.

bei welcher ausserdem auch noch ausgedehnte hämorrhagische Veränderungen in der Schleimhaut entstehen können.

Von sonstigen Degenerationen ist, wenn man von den schon erwähnten degenerativen Veränderungen der Schleimhaut bei Entzündung etc. sowie von den in Geschwülsten eintretenden Degenerationen absieht, noch die amyloide zu nennen, welche sowohl an den Gefässen wie an der Muskulatur beobachtet wurde. — Eine der Noma der äusseren Haut ähnliche fortschreitende Necrose der Portio vaginalis bildet das sehr seltene sog. phagedänische Geschwür von Clarke. Schankergeschwüre und ihre Narben sind an der Portio häufiger als Initialsclerosen. Durch Verätzung (besonders mit Chlor-

der Gefässwand, wodurch der zunächst wenigstens oft noch etwas vergrösserte Uterus in eine schlaife, weiche, graugelbliche oder gelbröthliche Masse verwandelt wird, die sich oft wie Butter schneiden (und auch mit der Uterussonde durchstossen) lässt (Marcidität des Uterus). Die Schleimhaut kann eine ähnliche Veränderung zeigen. Uebrigens kommt eine acute Fettdegeneration auch unabhängig vom Puerperium im Verlaufe schwerer Infectiouskrankheiten (Typhus, Cholera etc.) sowie bei Phosphorvergiftung vor,

zinkstiften) können ausgedehnte Necrosen der Schleimhaut und eines Theils der Muskelhaut mit nachfolgender eiteriger Demarcation bewirkt werden.

7. Von **Schmarotzern** grösserer Art ist der Echinokokkus gesehen worden. Bakterien kommen im normalen Uterus und in den Uteruslochien gesunder Wöchnerinnen nicht vor, treten aber bei Endometritis und puerperaler Infection auf.

I. Untersuchung der Parametrien und breiten Mutterbänder.

An die Untersuchung der Gebärmutter schliesst sich am besten sogleich diejenige der Parametrien und der breiten Mutterbänder an, deren Erkrankungen in vielfachen Beziehungen zu denjenigen des Uterus stehen bzw. oft nur als einfache Fortleitungen dieser erscheinen, während andererseits auch wieder Veränderungen an den Ligamenten solche des Uterus nach sich ziehen können. Es sind dieses vor allem Veränderungen resp. Unregelmässigkeiten in der Länge eines Mutterbandes, die eine Lateroflexion oder -version des Uterus bedingen und entweder schon angeboren oder durch Schrumpfung in Folge von chronischer Entzündung entstanden sind. Jene sind im wesentlichen puerperale Erkrankungen, welche, wenn sie acut verlaufen, wie in der Uteruswand in dreierlei Form auftreten können, als Thrombophlebitis, als Lymphangitis und als phlegmonöse resp. apostematöse Entzündung. Die Thrombophlebitis (Fig. 235) lässt sich entweder direct bis in den Uterus verfolgen oder sie ist anscheinend unvermittelt erst in einiger Entfernung von demselben aufzufinden; sie ist kenntlich an einer Verdickung und gelblichen oder gelb-grünlichen Färbung der Wandung, einer Erweiterung des Lumens und Anfüllung desselben mit einer mehr oder weniger eiterähnlichen gelb- oder rothbraunen Masse. Den Hauptsitz hat dieselbe in den grösseren venösen Gefässen, welche in der Nähe der Tube verlaufen und sich direct in die Vena spermatica fortsetzen, in welche hinein auch die Thrombose und Phlebitis (oft bis an die Einmündungsstelle in die Vena cava resp. Vena renal. sin.) reichen kann. Mikroskopisch findet man zahlreiche Mikrokokkenhaufen im Inhalt wie in der Wand; sonst besteht der Inhalt aus zerfallener Thrombusmasse mit mehr oder weniger starker Beimischung von Eiter, welcher aus den Vasa vasorum stammt.

Die lymphangitische Erkrankungsform (Fig. 236) ist an dem Auftreten puriformer Massen (Lymphthromben mit zahlreichen Mikrokokken) innerhalb von dünnwandigen, varicösen, abnorm weiten Gefässen zu erkennen. Die phlegmonöse Parametritis führt bald zum Auftreten von Abscessen in dem Bindegewebe um den Uterus herum, bald ist sie nur auf eine ödematöse Schwellung und sulzige Infiltration des Bindegewebes beschränkt. Dieses infiltrirte Gewebe zeigt eine gelbliche Farbe und speekiges Aussehen und hat oft eine recht derbe Consistenz. Ist der Verlauf dieser Parametritis nicht acut, sondern chronisch, so bildet sich eine Verdickung und fibröse Umwandlung des Bindegewebes (Parametritis productiva fibrosa), welches all-

mählich immer mehr zusammenschrumpft und, wenn der Process einseitig ist, zu einer Verlagerung des Uterus führt. In dem schwieligen Bindegewebe findet man zuweilen noch abgekapselte, kleinere oder grössere, einzelne oder mehrfache Eiterherde, deren Inhalt eingedickt, verfettet und verkäst sein kann. Dieselbe Veränderung kommt übrigens auch unabhängig von puerperalen Zuständen bei allen möglichen anderen Erkrankungen (Geschwülsten, syphilitischen Geschwüren des Mastdarms etc.) vor.

Eine reine fibröse Parametritis mit Schrumpfung kann aus zahlreichen Ursachen hervorgehen und durch die Verkürzung der Lig. retro-uterina zu Anteflexionen führen.

Ebenfalls aus verschiedenen Ursachen kann die jauchige Entzündung und Gangrän der Ligg. lata sowie des gesammten Beckenbindegewebes entstehen, wobei dasselbe in eine schmierige, stinkende, bräunliche oder grünlich-schieferige Masse verwandelt ist, in welcher noch Reste der dickeren Bindegewebsbalken flottiren. Perforationen des Uterus, der Scheide und Harnblase, des Mastdarms etc. können die Veranlassung geben.

Die venösen Gefässe um den Uterus herum (Plexus uterinus) bedürfen stets auch bei Nichtpuerperen einer genauen Beachtung, da marantische Thromben grade hier, wie an der entsprechenden Stelle beim Manne, sehr leicht zustande kommen und von hier aus secundäre Störungen an weit entfernten Organen (Embolie der Art. pulmon.) entstehen können. Wie dort kommen auch hier Venensteine vor. Blutungen können aus verschiedenen Ursachen, selten durch Traumen in den Parametrien entstehen, sowohl im Bindegewebe (Haematoma subperitoneale), wie (selten) im Lig. rotundum (Haemat. lig. rot.), wie in dem nicht ganz geschlossenen Processus peritonei (Haemat. proc. vagin. perit.).

Vom letzten gehen gelegentlich auch Cysten aus (Hydrocele proc. vag. s. canal. Nuckii), die in die grossen Labien hineinreichen, häufig finden sich kleine oder grössere Cysten an oder in den Mutterbändern, besonders in der Nähe der Ovarien und der abdominalen

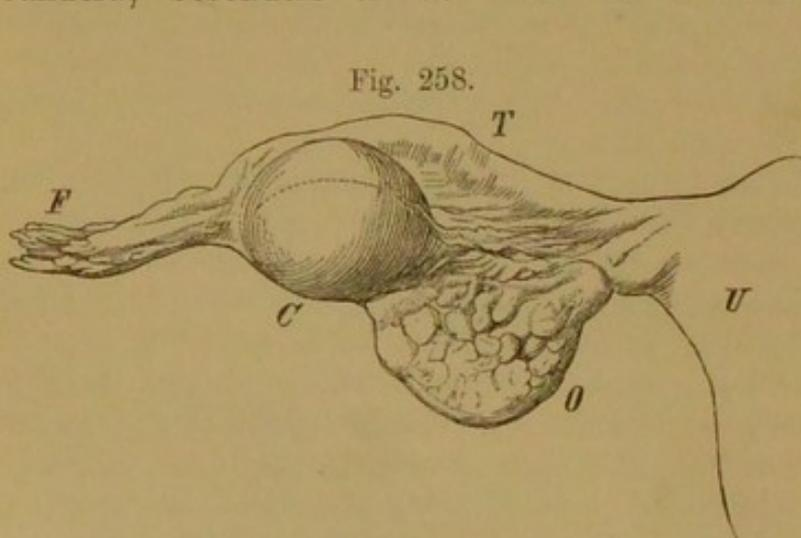

Fig. 258.

Kleine Parovarialcyste. Nat. Gr.

U Uterus. T Tube. F Fimbrien. O Ovarium. C Cyste.

Tubenenden. Die meisten dieser Cysten, welche, wenn sie klein sind, einen gallertigen Inhalt besitzen, gehen von dem Parovarium (Parovarialcysten, Fig. 258) aus, was man an ihrer Lage zwischen den beiden Blättern der Ligamente in der Nähe der Tuben und an ihrer Auskleidung mit

Flimmern tragendem Cylinderepithel erkennt, welches nur in den grösseren sich oft in Plattenepithel umgewandelt hat. Der erste Umstand bewirkt, dass die bis mannskopf- und darüber grossen Parovarialcysten zwei leicht trennbare Kapseln haben, die eigentliche Cystenwand und die durch lockeres Bindegewebe von ihr getrennte meist verdickte Peritonealhülle, sowie dass die Tube ihnen in mehr oder weniger grosser Ausdehnung, oft plattgedrückt und erheblich in die Länge gezogen, anliegt. Zuweilen finden sich papilläre Wucherungen an der Innenfläche der Cysten. Die dem Uterus näheren, meist kleinen, aber oft multiplen Cystchen gehen wohl aus abnormen Resten des Urnierentheils des Wolff'schen Körpers (Paroophoron) hervor. Ueber die Entstehung stechnadelkopf- bis hanfkorngrosser Cystchen, welche an der Peritonealoberfläche der Tuben, der Ligamente, des Uterus, der Ovarien oft in grosser Zahl vorkommen, cylinderförmiges, z. Th. flimmerndes Epithel und einen hellen, flüssigen oder gallertigzähen Inhalt haben, der ihnen eine derbe Consistenz verleiht, ist noch nichts Abschliessendes bekannt. Man kann sie Peritonealcystchen nennen im Gegensatz zu anderen, welche sich, theilweise gestielt, in der Nähe der Parovarien in den sog. Parovarialanhängen, Resten der embryonalen Segmentalgänge (Nierentrichter, Nephrostome) vorfinden.

Sehr häufig enthalten die Parametrien Krebsknoten bei krebsiger Erkrankung der Gebärmutter. Primäre Geschwülste sind selten; die Fibromyome der Mutterbänder sind meistens losgelöste subseröse der Gebärmutter, doch kommen sie auch selbständig vor, ausserdem wurden primäre Sarcome, Lipome, sehr selten Dermoide beobachtet.

Auch hier wieder ist von grösseren Schmarotzern der Echinokokkus zu nennen.

Von den in das Parametrium eingeschlossenen Lymphknoten ist schon vorher die Wichtigkeit ihrer Betheiligung bei den carcinomatösen Veränderungen hervorgehoben worden; in gleicher Weise nehmen sie durch Schwellung, Röthung etc. an den entzündlichen Vorgängen Theil. Eine allgemeine, bis zur Bildung mehrere Centimeter weiter Hohlräume vorgeschrittene Erweiterung der Lymphgefässe in den breiten Mutterbändern, welche sich, allmählich abnehmend, bis gegen die Wurzel des Mesenteriums hin verfolgen liess, habe ich in den letzten Jahren zweimal bei grossen Uterustumoren, zuletzt bei einem intraligamentären cavernösen Myom beobachtet. Die Ursache war wohl eine Lymphstauung infolge des Druckes der Tumoren auf die Lymphstämme an der Wirbelsäule.

m. Untersuchung der Eileiter.

Veränderungen der Grösse und Gestalt der Eileiter gehören bei älteren Frauen zu den häufigsten Vorkommnissen. Wenn man von den Verlängerungen, Knickungen etc. absieht, welche die Tuben durch Geschwülste oder sonstige Veränderungen des Uterus, der Ovarien und Ligamente erleiden, so sind hier zu erwähnen Knickungen im Verlaufe der Tuben, meistens durch Pseudomembranen erzeugt, und cystische

Erweiterungen, besonders des abdominalen Theiles, welche bei Verschluss der abdominalen Oeffnung (durch Verwachsungen etc.) durch das aufgestaute Secret bewirkt werden. Angeborene Defecte kommen in Verbindung mit solchen des betreffenden Uterushornes vor, angeborene Atresie oder Stenose ist selten.

Bevor man zur Untersuchung der Schleimhaut übergeht, betrachtet man (besonders bei Puerperen) die Fimbrien, welche bei Entzündungen der Schleimhaut anschwellen und sich dunkelroth färben, und übt einen Druck auf das Infundibulum aus, um zu sehen, ob etwa Secret (catarrhalisches, Eiter) sich leicht entleeren lässt, da möglicherweise von hier aus eine Peritonitis erzeugt sein könnte. Doch ist zu beachten, dass das Umgekehrte häufiger ist und dass die Tubenschleimhaut oft nur einfache catarrhalische Entzündung zeigt, während eine eiterige Peritonitis vorhanden ist.

Hierauf schlitzt man von den Fimbrien aus die Eileiter der Länge nach auf, um die Schleimhaut einer genauen Betrachtung zu unterwerfen. Kleine Blutungen findet man bei der Menstruation, bei acuten heftigen Entzündungen in der Nachbarschaft, grössere Ergüsse in die Höhle bei Hämatometra, wobei es sich nicht um Rückstauung des Blutes aus dem Uterus, sondern um wirkliche Tubenblutungen handelt (Haematosalpinx).

Von **Entzündungen** (Salpingitis) kommen hier einfache Catarrhe (Endosalpingitis) mit Schwellung und Röthung und vermehrter Secretion vor (epithelreiches Secret), ferner eiterige Entzündungen, besonders bei Puerperalinfectionen, aber auch bei Tripper etc., welche zwar auch eitrig Infiltration und kleine gelbe Abscesschen in der Schleimhaut machen können, hauptsächlich aber eine Eiterabsonderung in die Höhle bewirken. Wenn gleichzeitig Verschluss des abdominalen Tubenendes vorhanden ist, so bewirkt der einfache Catarrh Hydrosalpinx, die eiterige Entzündung Pyosalpinx, d. h. eine mehr oder weniger starke sackartige Ausweitung der Tube mit wässrigem oder eiterigem Inhalt (s. unten). Selten sind pseudomembranöse (sog. diphtheritische) Entzündungen. Bei den sog. chronischen Catarrhen, der chronischen productiven Entzündung schwellen die Schleimhautfalten stark an, legen sich aneinander, verwachsen nach Schwund des Epithels an den Spitzen und Seiten, so dass die übrig bleibenden von Cylinder epithel ausgekleideten Spalten wie Drüsenschläuche aussehen und zum Theil nach allseitigem Abschluss in Cystchen sich umwandeln (Endosalpingitis follicularis). Vielleicht kommt dabei aber auch eine wirkliche Drüsenneubildung vor wie bei den Erosionen der Portio, da die Schläuche und Cystchen zum Theil tief in der Wand liegen. Dass solche Wucherung vorkommt, hat Chiari gezeigt, der in gewissen kugeligen, meist in der Nähe des uterinen Endes gelegenen, seither als Fibrome angesehenen höchstens bohnergrossen Neubildungen abgeschnürte und theilweise cystisch erweiterte Drüsenwucherungen fand, welche von Granulationsgewebe umgeben bis in die Muskulatur vorgedrungen waren, die dadurch eine Hypertrophie und Hyperplasie erlitten hatte (Salpingitis productiva glandularis

nodosa). Diese Bildungen wurden nur bei jüngeren Frauen beobachtet.

Nur selten kommt es zu umschriebenen polypösen Wucherungen, dagegen kann die Schleimhaut der Induration und Atrophie anheimfallen.

In der muskulösen Wand gibt es nur selten phlegmonöse eiterige Entzündungen, dagegen kommt eine Myosalpingitis productiva (interstitielle Salpingitis) besonders im Anschluss an chronische Endosalpingitis, auch bei Pyosalpinx vor. Zuerst ist fleckweise zellige Infiltration, vorzugsweise im Verlauf der Gefässe vorhanden, später wird daraus eine fibröse Induration, welche mit Schwund der Muskulatur verbunden sein kann.

Von **infectiösen Granulationsneubildungen** ist nur die Tuberkulose von Wichtigkeit. Sie wird seltener für sich allein, meist in Verbindung mit Uterustuberkulose gefunden, der Regel nach sind aber die Tubenveränderungen viel ausgedehnter, weiter fortgeschritten, so dass man sie als die primären, die übrigen als die secundären Veränderungen betrachten muss (descendirende Tuberkulose). In ausgebildeten Fällen (Fig. 259) erscheint die Tube verdickt, starr, oft geschlängelt;

auf dem Durchschnitt erscheinen die inneren Abschnitte der verdickten Wand käsig, an der Oberfläche zerfallen, das Lumen ist mit einer weichen, bröckeligen Käsemasse gefüllt. War die Erkrankung noch nicht so weit vorgeschritten, so sieht man eine starke Wulstung und Faltenbildung der hoch-

gerötheten Schleimhaut, in welcher graue oder gelbliche, kleinste oder schon etwas grössere tuberkulöse Einsprengungen hervortreten. Mikroskopisch (Fig. 260) erhält man dann ein ganz ähnliches Bild wie bei der Salpingitis follicularis, nur dass in dem Gewebe Tuberkel (mit Riesenzellen etc.) eingestreut sind.

In anderen Fällen ist die Tube erweitert und mit Eiter gefüllt (Pyosalpinx tuberculosa), ihre Wand oft um das mehrfache verdickt. In einem Theil dieser Fälle liegt sicher eine Mischinfection vor, ob in allen steht noch dahin.

Von primären **Geschwülsten** wurden selten kleine Fibrome und Fibromyome, Lipome am Ansatz des Lig. latum an den Tuben, einfache papilläre Wucherungen und papilläre Krebse (auch doppelseitig), ein Kystoma papilliferum, Sarcome (sehr selten) beobachtet. Secundäre Carcinombildung kann von den Ovarien und vom Uterus aus (selten)

Fig. 259.



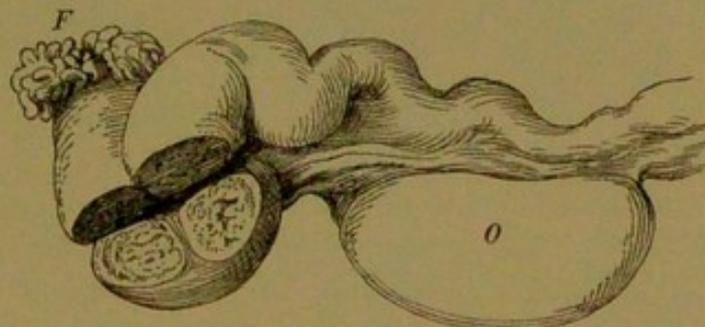

Tuberkulose der Tube. Nat. Gr.

O Ovarium. F Fimbrien am abdominalen Tubenende, stark verdickt; am Durchschnitt durch die stark gewundene Tube sieht man die käsigen Massen, welche das Lumen ganz erfüllen und an Stelle der Wand getreten sind.

entstehen, doch bleibt die Tube meist auffällig lange frei. Sehr häufig findet sich eine aus dem Müller'schen Gang hervorgegangene gestielte

Fig. 260.

O.



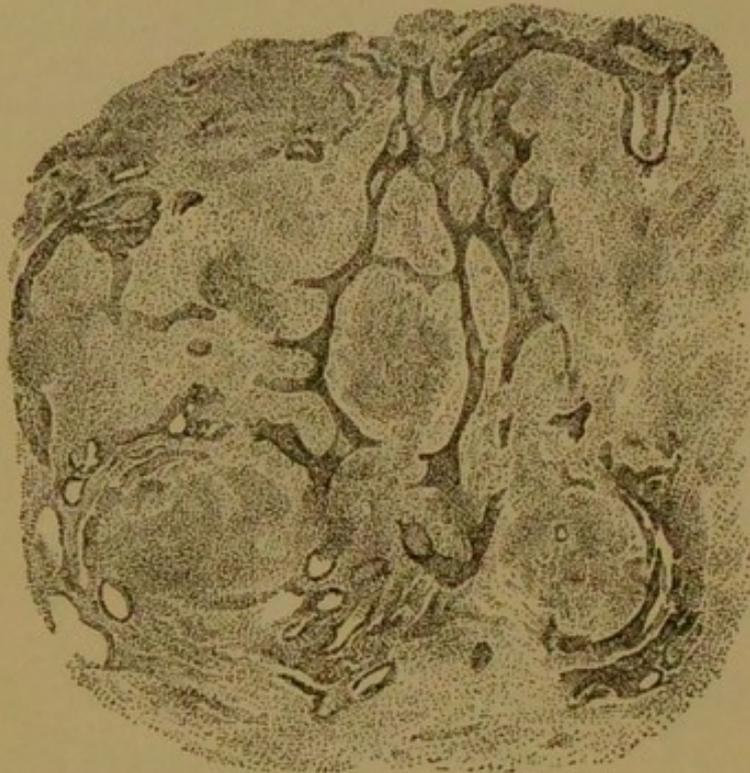

Tuberkulose der Tubenschleimhaut. Schw. Vergr.

Drüsenartige verzweigte epitheliale, hie und da cystisch erweiterte Kanäle, dazwischen zellenreiches Gewebe mit Tuberkeln, von denen einer rechts unten eine Riesenzelle enthält. O Oberfläche der Schleimhaut.

Fig. 261.

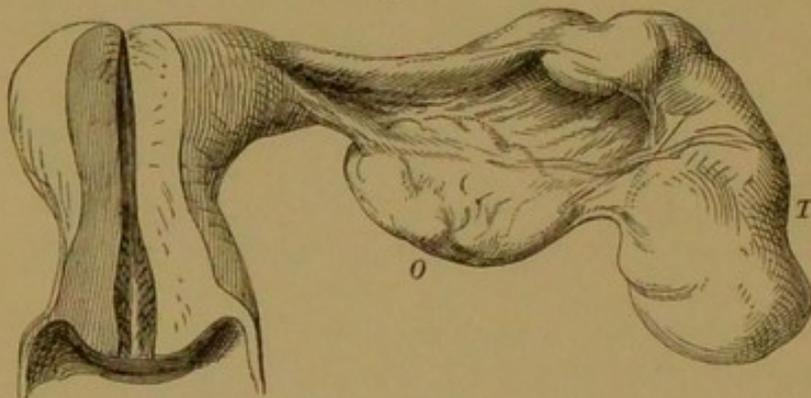

Hydrosalpinx. $\frac{1}{2}$ nat. Gr.

Die Tube T am abdominalen Ende verschlossen und besonders hier stark ausgedehnt, in der Mitte geschlängelt, vielfache peritonitische Pseudomembranen. O Ovarium.

Cyste an dem Fimbrienende (Morgagni'sche Hydatide), welche bis Haselnussgrösse erreichen kann.

Bei den cystischen Erweiterungen der Tube selbst, bei welchen hauptsächlich die Ampulle erweitert ist und die mittleren Abschnitte oft derart geschlängelt sind, dass die in's Lumen vorspringenden Theile septumartig gestaltet sind, ist der Inhalt am häufigsten eine wässerige, aber immer zahlreiche zellige

Elemente (Schleimkörperchen) enthaltende Flüssigkeit (Hydrops tubae oder Hydrosalpinx, Fig. 261),

seltener eine eiterige (Pyosalpinx). Bei jener pflegen die Wandungen dünn, aber

durch Pseudomembranen über-

deckt zu sein, bei dieser sind sie häufig stark verdickt. Es

ist ein ganz gewöhnliches Ereigniss, dass

Blutungen in das Lumen der erweiter-

ten Tube stattfinden, wodurch die beim

sog. Hydrops vorhandene Flüssigkeit

eine bräunliche Färbung erhält

(Hydrops tubae sanguinolentus). Das abdominale Ende zeigt, wenn hier wie gewöhnlich der Verschluss sitzt, durch die Verwachsung und secundäre Ausdehnung der einzelnen Fimbrien von innen her eine

rosettenförmige Gestalt. Die Erweiterung kann sich auch bei durchgängigem Uterinostium ausbilden, so dass von Zeit zu Zeit der Inhalt in den Uterus entleert werden kann (Hydrops tubae profluens).

Rupturen der Eileiter finden sich bei Haematosalpinx, Pyosalpinx, hauptsächlich aber bei Eileiterschwangerschaft, worüber bei Besprechung der Extrauterinschwangerschaften überhaupt noch einiges Ausführlichere mitgeteilt werden soll.

n. Untersuchung der Eierstöcke.

a. Aeussere Untersuchung.

Bei Fehlen eines Gebärmutterhornes nebst Eileiter fehlt auch der Eierstock, selten fehlt er allein; eine rudimentäre Entwicklung zeigt er gleichfalls in Verbindung mit einer ebensolchen des Gebärmutterhornes, selten allein.

Die Lage der Eierstöcke unterliegt nur geringen selbständigen Veränderungen, die sich, abgesehen von ihrem Eintritt in Bruchsäcke (Ovariocele) wesentlich auf ein Näherrücken zum Uterus oder ein Anlegen an irgend eine Stelle der Excavatio recto-uterina beschränken, dagegen nehmen sie sehr häufig an den Veränderungen in der Lage des Uterus Theil, wie sich leicht aus der Betrachtung jener ergibt.

Ihre Grösse, die im Mittel derjenigen eines halben Taubeneies gleicht (genauere Maasse: Länge 2,5—5 cm, Breite 2—3 cm, Dicke 7—12 mm, Gewicht 5—7 g) erleidet sowohl nach der einen wie nach der anderen Richtung Veränderungen; sie können bis zu bohnergrossen Körpern einschrumpfen (besonders im Alter), andererseits aber auch, von Geschwulstbildungen abgesehen, Hühnereigrösse erreichen, durch Geschwülste aber so gross werden, dass sie den grössten Theil der ausgedehnten Bauchhöhle erfüllen. Bei Betrachtung der Gestalt, welche durch Geschwülste in der mannigfachsten Weise verändert werden kann, hat weniger Wichtigkeit die Form im grossen und ganzen (platt oval), als die Bildung der Oberfläche, welche im Beginne der Pubertät ganz glatt und eben ist, mit der Dauer der Ovulation zunehmende Unregelmässigkeiten in Form kleiner unregelmässiger Gruben, den Narben geplatzter Follikel erhält, die sich noch vermehren, wenn Schwangerschaften folgen, deren Corpora lutea vera grössere und tiefere narbige Einziehungen an der Oberfläche zurücklassen. Bei alten Frauen, welche oft geboren haben, hat daher die Oberfläche ein ganz unebenes, hügeliges Aussehen. Durch Abschnürung einzelner Theile können Nebeneierstöcke entstehen, durch Halbierung der Anschein einer Verdoppelung.

Die graue Farbe des jugendlichen Eierstocks erleidet, entsprechend den Gestaltsveränderungen, ebenfalls Veränderungen durch die physiologische Thätigkeit des Organes, indem die Narben der geplatzten Follikel durch umgewandelten Blutfarbstoff schiefrig gefärbt erscheinen. Eine Aenderung in Weissgrau wird durch eine Verdickung der sog.

Albuginea hervorgerufen, während acut entzündliche Processe verschiedene rothe Farbentöne bewirken.

Die Consistenz ist, abgesehen von pathologischen Zuständen, abhängig von der Menge und Grösse der vorhandenen Graaf'schen Follikel. Das Gewebe an sich ist derb, kann durch chronisch fibröse Entzündung noch derber und schwer schneidbar werden, dagegen aber auch durch entzündliche Vorgänge erschlaffen bis fast zur Zerfliesslichkeit.

b. Innere Untersuchung.

Zur inneren Untersuchung legt man einen Schnitt durch den Eierstock, entsprechend der grössten Durchschnittsebene, bis zum Hilus hin, so dass die beiden Seitenhälften ganz auseinanderklappen. Die mikroskopische Untersuchung erfolgt nach den gewöhnlichen Methoden.

1. Allgemeine Verhältnisse.

Der Blutgehalt des Gewebes ist sehr verschieden, je nach dem physiologischen Zustande, in welchem sich die Organe befinden; zur Zeit der Menstruation ist derselbe sehr bedeutend, die Schnittfläche hat daher eine stark rothe Farbe und es sind besonders am Hilus die dicken, geschlängelten Gefässe zu sehen; ähnlich während der Schwangerschaft. Auch sonst ist die Farbe des Durchschnitts keine gleichmässige, da die graue des Grundgewebes vielfach unterbrochen wird durch die weisslichen Bälge noch bestehender und die schiefrigen Narben geplatzter Eisäckchen.

Bei der Untersuchung der Einzelheiten muss man sowohl auf die Zustände der Eisäckchen wie auf diejenigen des Grundgewebes sein Augenmerk richten.

In vielen Fällen ist es wünschenswerth und wichtig, sowohl für Beurtheilung des ganzen Falles als auch für die Beurtheilung einzelner Veränderungen am Uterus, zu wissen, ob frisch geplatzte Eisäckchen (Corp. haemorrhag.) oder Corpora lutea vera vorhanden sind und man muss zur Erledigung dieser Frage oft zahlreiche in der Richtung des ersten Schnittes liegende kleinere Einschnitte vornehmen. Die Corpora haemorrhagica stellen kirschgrosse, je nach ihrer Frische dunkelrothe oder braunrothe weiche Massen dar, während die frischen gelben Körper etwas kleiner (haselnuss- bis kirschkerngross) sind und sich durch einen 1—2 mm breiten, in der Regel etwas zackigen (krausen) gelblichen Rand und eine bräunliche oder graubräunliche Mitte auszeichnen. In ersterem finden sich an Zupfpräparaten massenhaft Körnchenzellen (Luteinzellen) und freie Fettkörnchen, in letzterem hämatogenes Pigment, mitunter in Form prächtiger rhombischer Krystalle. Im Verlaufe der normalen Rückbildung wird das Fett resorbirt und es schwindet der Körper zu einer kleinen strahligen, durch das Blutpigment schwarzgefärbten Narbe ein. Zuweilen jedoch entsteht an Stelle des gelben Körpers durch Wucherung von Seiten der

Theca folliculi ein bis kirschgrosser, selten grösserer, sehr derber, grauweisser Körper, der an seiner Peripherie aus einer mehrere Millimeter breiten, halkrausenartig gewundenen fibrösen Masse und einem auf den Schnittflächen etwas tiefer liegenden, weicheren, grauen oder graubraunen Centrum besteht, in welchem Haematoidinkrystalle den eigentlichen Charakter dieses Fibroma folliculi (Corpus fibrosum) erkennen lassen. Wenn sich der Riss in dem Follikel nach der Entleerung wieder schliesst (sehr selten), so kann sich das Corpus luteum zu einer Cyste umwandeln, an deren Wand man die gelben Massen der Luteinzellen sieht. Bei chronisch-entzündlicher Verdickung der Theka kann das Platzen bei dem menstruellen Bluterguss in den Follikel ausbleiben, wodurch sich eine Art Blutcyste bildet.

Ferner ist es häufig wichtig zu wissen, ob Cysten noch Eier enthalten oder nicht. Man schneidet dieselben vorsichtig heraus und zerreisst sie mit den Nadeln auf einem Objektträger so, dass die herausstürzende Flüssigkeit mit allem, was darin ist, über das Glas sich ergiesst. Auf dunkler Unterlage kann man mit der Lupe ein etwa vorhandenes Ei schon sehr gut erkennen. Man muss mikroskopisch besonders auf die Zona pellucida achten, da diese bei Degenerationen am längsten sich erhält.

2. Die einzelnen Erkrankungen.

a) **Kreislaufstörungen** höheren Grades treten besonders in Folge von Axendrehung des Mesovariums, sog. Stieldrehung, auf in Gestalt von hämorrhagischer Infarcirung, wodurch das Ovarium in eine dicke dunkelrothe Masse verwandelt wird. Dies kommt am häufigsten bei Cystenbildung vor. Auch aus allgemeinen Ursachen, bei acuten Infectionskrankheiten, Intoxicationen, kommen Blutungen vor, theils in die Eisäckchen (folliculäre Hämorrhagien), theils in das Grundgewebe (interstitielle H.); für allgemeine blutige Durchtränkung ist auch der Ausdruck Haematoma ovarii gebraucht worden. Am häufigsten tritt Blutergiessung in Cysten ein. Oedematöse Schwellung des Grundgewebes begleitet oft die septischen Entzündungen des Uterus und seiner Anhänge sowie des Bauchfells.

b) Je nach dem Sitz der **Entzündungen** kann man eine Oophoritis follicularis und O. interstitialis unterscheiden, je nach der Dauer eine acute und chronische. Nach den anatomischen Vorgängen gibt es:

1. Eine Oophoritis degenerativa follicularis (parenchymatosa, Slavjanski), welche bei Infectionskrankheiten vorkommt und eine trübe Schwellung und fettig-körnigen Zerfall der Granulosazellen bewirkt. Der Liquor folliculi erfährt dabei eine weissliche Trübung, das Ei geht zu Grunde.

2. Eine exsudative Oophoritis, welche zuweilen ausserhalb des Wochenbetts (durch Tripper, septische Kokken), hauptsächlich aber als puerperale auftritt, einseitig wie doppelseitig. Es kann sich dabei blos um das schon erwähnte entzündliche Oedem handeln, oft aber tritt auch Eiterung auf in den Follikeln, die sich dadurch in

kleine Eiterhöhlen umwandeln (Oophoritis apostematosa follicularis), welche durch ihre Wand sich als Follikularabscesse erweisen, und gleichzeitig oder ausschliesslich im Grundgewebe. Hier ist es der Hilus und die Marksubstanz, wo die Veränderungen zuerst auftreten, da sie sich in der Regel an die gleichen Vorgänge in den Mutterbändern anschliessen. Man kann auch am Eierstock die drei beim Uterus erwähnten Formen der phlegmonösen, thrombophlebitischen und lymphangitischen Entzündung unterscheiden. Bei den höchsten Graden der Veränderung (Fig. 262) ist der Eierstock erheblich vergrössert, eiterig infiltrirt, in grosser Ausdehnung necrotisch und bis zur Zerreissung erweicht. Eine Peritonitis pflegt dann dem

Fig. 262.



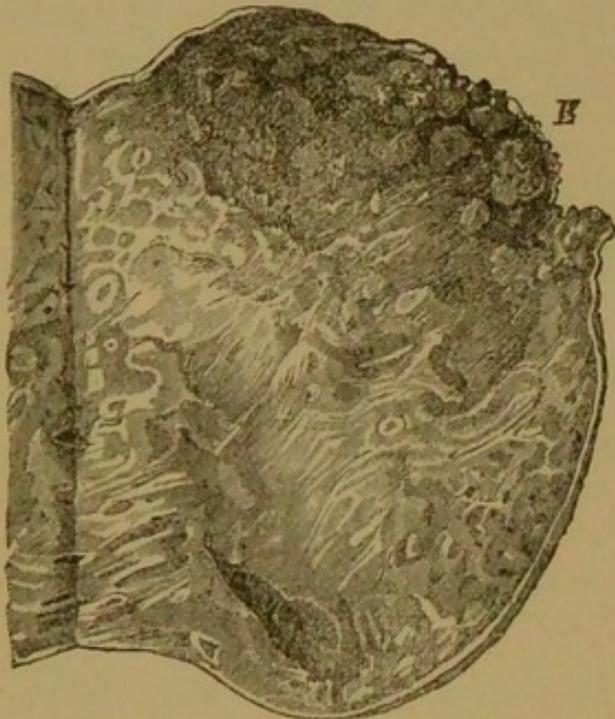

Oophoritis puerperalis septica. Durchschnitt.
Spir.-Präp. Nat. Gr.

Bei E erweichte Partie, Perforation der Albuginea.

Leben ein Ende zu machen. Selten sind von gelben Körpern oder Corpus-luteum-cysten ausgehende Abscesse.

3. Eine productive Oophoritis, die chronische Ooph. der Praktiker. Sie ist wesentlich eine interstitielle, denn es entsteht eine fleckweise zellige Infiltration des Stromas, besonders um die Gefässe herum, aus der eine fibröse Induration mit Schrumpfung hervorgeht (Cirrhose). Die Albuginea ist besonders dann, wenn die Oophoritis an eine Perioophoritis (Peritonitis pelvica) sich anschloss, zu einer äusserst derben, weissen, homogenen, oft mehrere Millimeter dicken Schicht umgewandelt. Die Grösse des einzelnen Eierstocks kann bis zu der einer Bohne vermindert werden, die Oberfläche

ist meist uneben, höckerig, in anderen Fällen aber auch glatt. An den Gefässen ist eine Verdickung der Intima und eine hyaline Aufquellung der äusseren Schichten eine regelmässige Erscheinung. Die Follikel schwinden schliesslich unter Zurücklassung kleiner hyaliner Klümpchen oder auch spurlos, zum grössten Theil oder sämmtlich. Doch findet man auch umgekehrt in auffälliger Zahl grosse Graaf'sche Bläschen. Diese als kleincystische Degeneration bezeichnete Veränderung ist aber nicht nothwendig eine entzündliche, sondern kann auch durch eine abnorm schnelle und gleichzeitige Reifung mehrerer Follikel (also durch eine Art Hypertrophie) bedingt werden. Bei der entzündlichen Form wird man Degeneration des Follikelepithels und des Eies erwarten dürfen.

c) **Infectiöse Granulome** spielen in der Pathologie der Eierstöcke keine grosse Rolle, aber man findet doch ab und zu eine Tuberkulose in Gestalt von kleineren oder grösseren käsigen Knoten, die anscheinend regelmässig neben einer tuberkulösen Peritonitis vorkommen. In einzelnen Fällen sind Tuberkel in Cysten gefunden worden. Auch leukämische Infiltrationen sind beobachtet worden.

d) **Progressive Ernährungsstörungen.** Eine vorzeitige Reifung von Eiern kommt an einzelnen Follikeln schon bei kleinen Kindern vor und mag die Grundlage mancher Fälle von sog. kleincystischer Degeneration der Eierstöcke sein. Sie soll ferner neben hypertrophischer Bindegewebswucherung im Stroma bei Uterusmyomen vorkommen. Eine allgemeine vorzeitige Entwicklung zeigen die Eierstöcke bei den mit Hyperämie einhergehenden seltenen Fällen verfrühter Geschlechtsreife, in einer abnorm erhöhten Thätigkeit der Ovarien sucht Fehling das Wesen der Osteomalacie, man achte deshalb gegebenen Falles besonders auch auf etwaige Zeichen beschleunigter Eireifung.

Unter allen Erkrankungen der Eierstöcke sind die Geschwulstbildungen die wichtigsten und unter ihnen nehmen wiederum die Kystome eine hervorragende Bedeutung in Anspruch. Dass nicht alles, was Cyste ist, zu den Neubildungen im engeren Sinne gehört, geht schon aus dem Vorhergehenden hervor. Ausser den dort genannten Follikularcysten gibt es noch andere, grössere (wallnuss- bis kopfgrosse), die einseitig und doppelseitig vorkommen, eine glatte Wand mit einfachem Epithelbelag besitzen und gewöhnlich als hydro-pische Graaf'sche Follikel bezeichnet werden. Sie enthalten eine wässrige Flüssigkeit mit nur spärlichen körperlichen Beimengungen, es gelingt aber zuweilen, besonders an den kleineren, noch das Ei nachzuweisen. Aehnliche Cysten können auch aus Corpora lutea entstehen (Corpus-luteum-Cysten), die man an der Anwesenheit der Luteinzellen in der Wand erkennt.

Die eigentlichen Kystome scheiden sich in die Kystadenome (Colloid-, Myxoidcysten) und die Dermoidkystome nebst Teratomen.

Die Kystadenome sind Geschwülste, welche in allen Grössen bis zu einigen Fuss Durchmesser vorkommen und sowohl einseitig wie doppelseitig sich entwickeln können; im letzten Falle ist die Geschwulst auf der einen Seite in der Regel kleiner. Sie bestehen bald aus zahlreichen neben einander liegenden Cysten (multiloculäre Kystome), bald aus wenigen oder nur einer (uniloculäre Kystome), welche indessen häufig noch an vorspringenden Leisten ihre Entstehung aus dem Zusammenfluss mehrerer erkennen lässt. Sowohl bei den multiloculären, wie bei den immer erst secundär entstandenen einfachen Hauptcysten sieht man fast stets an einer oder an mehreren Stellen kleinere, secundäre oder Tochtercysten sitzen und verschieden weit in die Hauptcyste hineinragen (Fig. 263). Da auch in deren Wand neue kleinere Cysten entstehen, so ist es oft ein ganzer Haufen von kleineren und grösseren Cysten, welcher auf diese Weise in die Hauptcyste hineinragt.

Fig. 263.



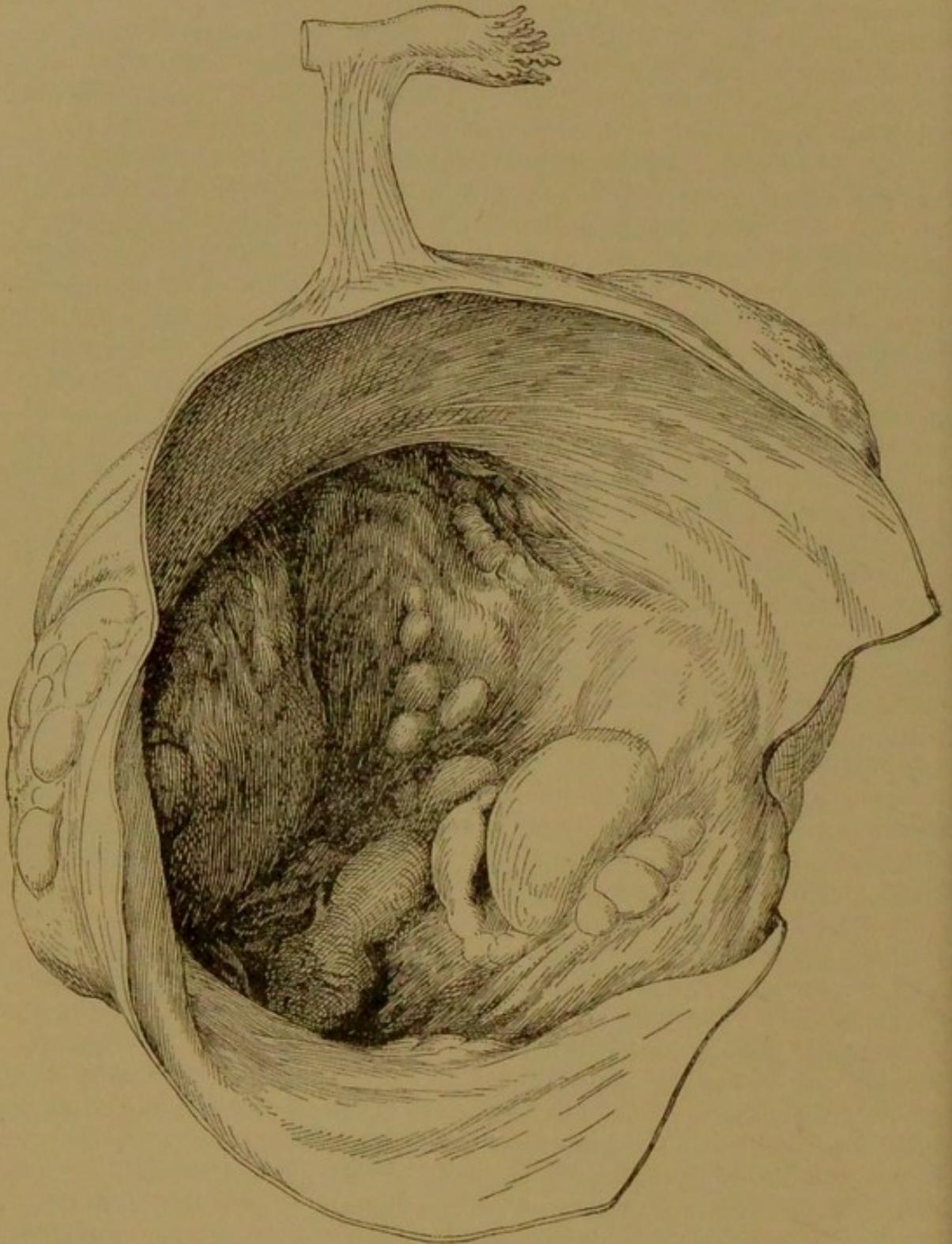

Multiloculäres Kystadenom des Ovariums. Operativ entfernt. $\frac{5}{6}$ nat. Gr.

Grössere Cyste eröffnet; an ihrer inneren Seite springen grössere und kleinere Tochtercysten vor; links bilden kleine Cysten einen grösseren Knoten, der auch an der äusseren Oberfläche vorspringt. Das abdominale Ende der Tube ist durch ein Stück Mutterband mit dem Kystom verbunden.

Man unterscheidet zwei Hauptformen solcher Kystome als einfache oder glanduläre und papilläre (Kystadenoma simplex s. glandulare und Kystad. papillare), zwischen welchen es indessen Uebergänge resp.

Mischformen gibt. Das Kystadenoma glandulare ist die häufigste Form. Bei ihm ist die Oberfläche der Cystenräume mit Cylinder-epithel ausgekleidet, welches in den grösseren Cysten öfter mehr oder weniger durch Druck abgeplattet gefunden wird. Die Oberfläche ist, von den etwa vorhandenen oft ganz kleinen secundären Cysten abgesehen, glatt. Die verschieden dicke Wandung besteht in ihren äusseren Schichten aus derberem, zellenärmerem mehr fibrösem Gewebe, während die inneren Schichten aus zarterem und zellen- sowie gefässreicherem Gewebe bestehen. Der Inhalt der Cysten, welcher je nach der Grösse derselben bis zu mehreren Litern betragen kann, ist sehr verschiedenartig, bald zäh wie erstarrender Leim, meist schleimig, dickflüssig, oft auch dünnflüssig, aber immer fadenziehend. Im allgemeinen enthalten die grösseren Cysten flüssigere Massen als die kleineren. Die Farbe anlangend ist der Inhalt bald wasserklar, bald trüb grauweiss, bald gelblich, häufig bräunlich oder röthlich. Die weissliche Färbung rührt zum Theil von Zellen und Zellentrümmern her, die gelbe von verfetteten Zellen, oft grossen Fettkörnchenkugeln, die bräunliche oder rothe von Blut, welches zum Theil jedenfalls erst bei der Operation in die Cysten gelangte (operirte Tumoren erhält man jetzt häufiger zur Untersuchung als solche von der Leiche). Eine genaue Durchmusterung besonders der grau erscheinenden Inhaltsmassen (Zupf- resp. Quetschpräparate) bringt Epithelzellen in grosser Zahl zu Gesicht, welche eine oder mehrere helle Colloidkugeln enthalten, manchmal ganz in einen Haufen solcher hyalinen Kugeln übergegangen oder in Zerfall begriffen sind, woraus man schliessen kann, dass die Epithelien bei der Bildung des Inhalts eine Rolle spielen. Neben den Epithelzellen sind aber in wechselnder Menge auch lymphoide Zellen vorhanden, welche offenbar aus der Wandung stammen und gleichfalls Metamorphosen, sowohl colloide wie fettige erleiden. Zahlreiche neben den erkennbaren Zellen vorhandene körnige, krümlige Massen sind offenbar Zerfallsprodukte von Zellen. Zuweilen findet sich Eiter in den Cysten mit den Zeichen von acuter Entzündung in der Wand — es sind das secundäre Veränderungen, welche früher häufiger an Punctionen sich anschlossen. Die Cysten sind selten zwischen die Bauchfellblätter der Ligamenta lata hineingewachsen (intraligamentäre Kystome), meist sind sie durch einen bald dünnen bald dicken Stiel, der aus dem Lig. ovarii, den Mutterbändern und der oft lang ausgezogenen Tube besteht, mehr oder weniger eng mit dem Uterus verbunden. An der Stelle, wo der Stiel sich ansetzt, ist zuweilen selbst noch bei grösseren Tumoren ein Rest des Eierstockes zu finden. Der Stiel kann eine Axendrehung erleiden, der eine hämorrhagische Infarcirung und Necrose, seltener Vereiterung und Gangrän folgt. Die Oberfläche der Kystome ist manchmal nicht mit der Umgebung verbunden, doch gibt es häufig auch Verwachsungen mit dem Netz, den Darmschlingen, der vorderen und seitlichen Bauchwand etc., welche in der Regel sehr gefässreich sind, was für die Ernährung der Neubildungen wichtig ist.

Die mikroskopische Untersuchung, für welche man zuweilen die

Geschwülste durch Kochen vorbereiten kann (nicht immer gerinnt der Cysteninhalte beim Kochen), zeigt, dass die secundären Cysten in der Weise entstehen, dass das Cylinderepithel der Oberfläche drüsenartige Zapfen in die Tiefe treibt (Fig. 264), aus welchen sich ganz nach dem Typus der normalen Follikelbildung durch Abschnürung kleine Bläschen

Fig. 264.



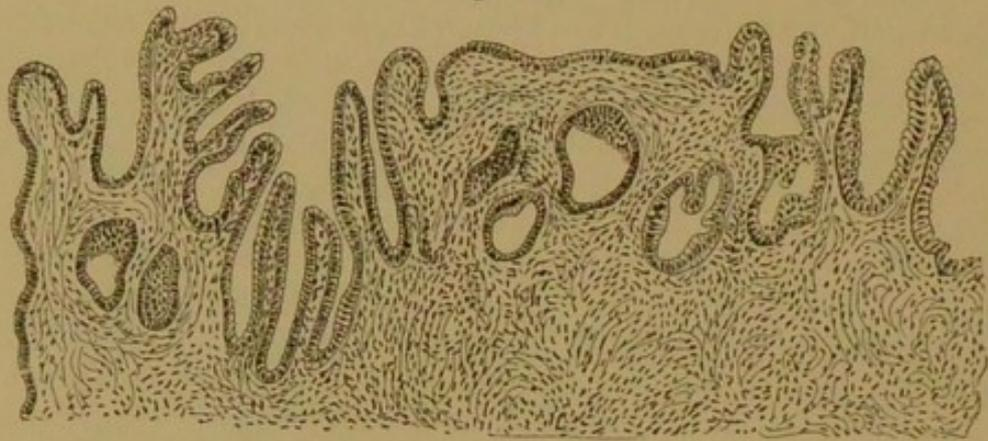

Kystadenoma glandulare ovarii. Mittl. Vergr.
Schnitt aus der Wand einer grossen Cyste.

Fig. 265.



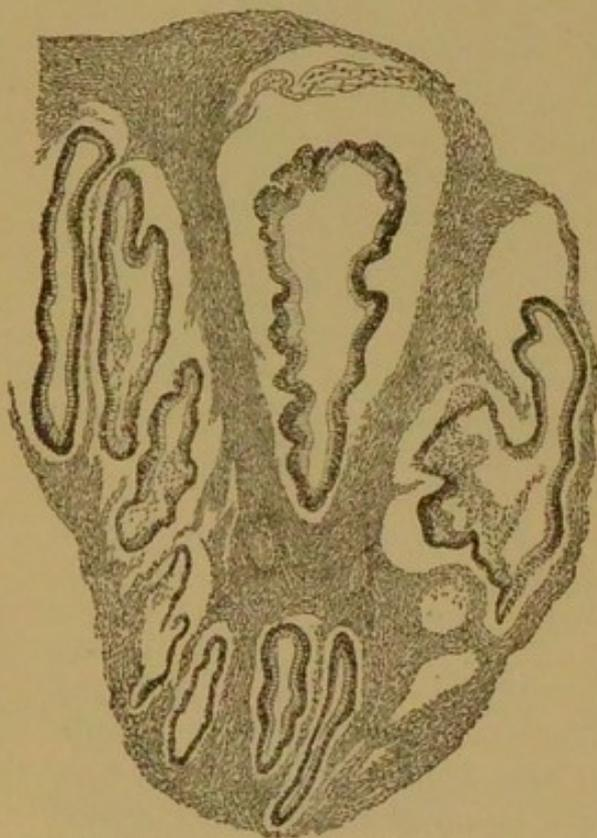

Kystadenoma glandulare. Schw. Vergr.
Aus einem festeren Abschnitt eines multiloculären Tumors.

Fig. 266.



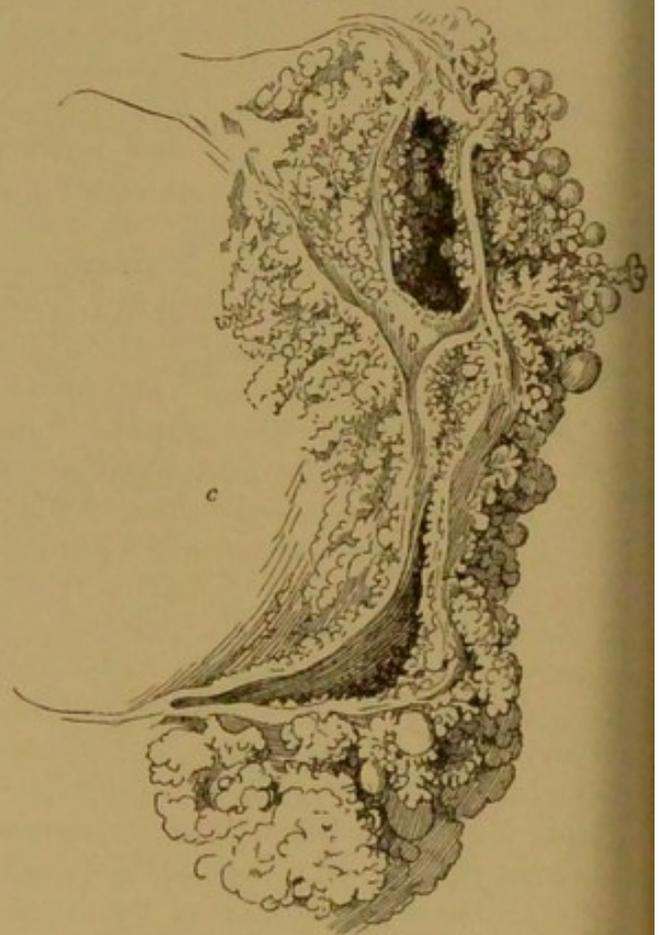

Papilläres Kystom des Ovariums. Nat. Gr.

Theil einer grösseren Cyste (c), mehrere kleinere mit papillären, theilweise kolbigen Exerescenzen sowohl an der inneren wie an der äusseren Oberfläche. Doppelseitig.

bilden, welche, indem ihre Höhle durch colloide Umwandlung der Zellen und Transsudat seitens der Gefässe in der Wand sich mehr und mehr vergrössert, zu immer mächtigeren Cysten anschwellen, in deren Wand nun immer von neuem derselbe Vorgang sich wiederholen kann. Die Bildung der ersten Cysten geht wahrscheinlich in derselben Weise vor sich, indem entweder neugebildete oder von der Entwicklung übrig gebliebene Follikelschläuche (nach einzelnen Untersuchern auch Wucherungen des Epithels Graaf'scher Follikel) sich in Cysten umwandeln. Der häufige Befund kleiner Cysten in Ovarien Neugeborener ist zu der Annahme verwerthet worden, dass die Kystome bereits intrauterin angelegt seien, sich aber, wie ja die normalen Follikel auch, erst später weiter entwickelten. Ab und zu entstehen auch bei Kindern recht grosse Kystome. Nicht in allen Drüsen freilich trifft man eine Proliferation an, besonders einkämmerige sind offenbar manchmal zu einer Art von Vollendung, zu einem Abschluss im Wachsthum gelangt.

Sowohl an einzelnen Stellen der Wand grösserer Cysten wie zwischen den Cysten und besonders im Anschluss an kleinste Cysten findet man nicht selten ein weiches, wie schwammiges oder auch mehr gleichmässig markiges Gewebe, aus dem man reichlich milchigen Saft ausdrücken kann, der schöne cylinderförmige Zellen enthält. Wenn es sich hierbei auch manchmal um wirklichen Krebsaft, d. h. um eine krebsige Degeneration handeln kann, so zeigt doch meistens die mikroskopische Untersuchung (Fig. 265) eine reine Adenombildung, die das Vorstadium einer multiloculären Cystenbildung, aber auch einer Krebsbildung, eines Adenocarcinoms sein kann. Nur selten kommt eine einfache Adenombildung für sich allein (ohne Cystenbildung) vor.

Die zweite Art der Kystome ist dadurch ausgezeichnet, dass sich papilläre Neubildungen an der inneren Oberfläche bilden (Cystadenoma papillare, Fig. 266), welche aus verzweigten Papillen mit einem Ueberzug von Cylinderepithel (Fig. 267) bestehen, welches häufig, wenigstens stellenweise, Wimpern trägt, deren Bewegung man oft noch viele Tage nach der Entfernung der Geschwulst an Abstreichpräparaten beobachten kann. Bald ist diese Neubildung nur auf einzelne Stellen beschränkt, bald ist sie über grosse Strecken oder die ganze Oberfläche verbreitet, bald beeinträchtigt sie das Cystenlumen nur unbedeutend, bald füllt sie, besonders bei kleinen Cysten, die Höhle vollkommen aus (Fig. 268), ja wächst durch die gegenüberliegende Wand (auch an der Oberfläche der Geschwulst) hindurch. Die sehr gefässreichen Papillen enthalten häufig Kalkkügelchen und schwellen zuweilen kopfförmig an. Da solche Cysten nicht nur häufig, wenigstens theilweise, Flimmerepithel tragen, sondern auch einen etwas anders zusammengesetzten Inhalt besitzen (derselbe ist in der Regel dünner, wässriger, ärmer an mucinöser Substanz), da sie ferner nicht nur am Ovarium, sondern auch am Parovarium vorkommen, so hat man nach einer anderen Genese derselben geforscht und die meisten Untersucher sind zu dem Schluss gekommen, dass sie nicht, weder

Fig. 267.



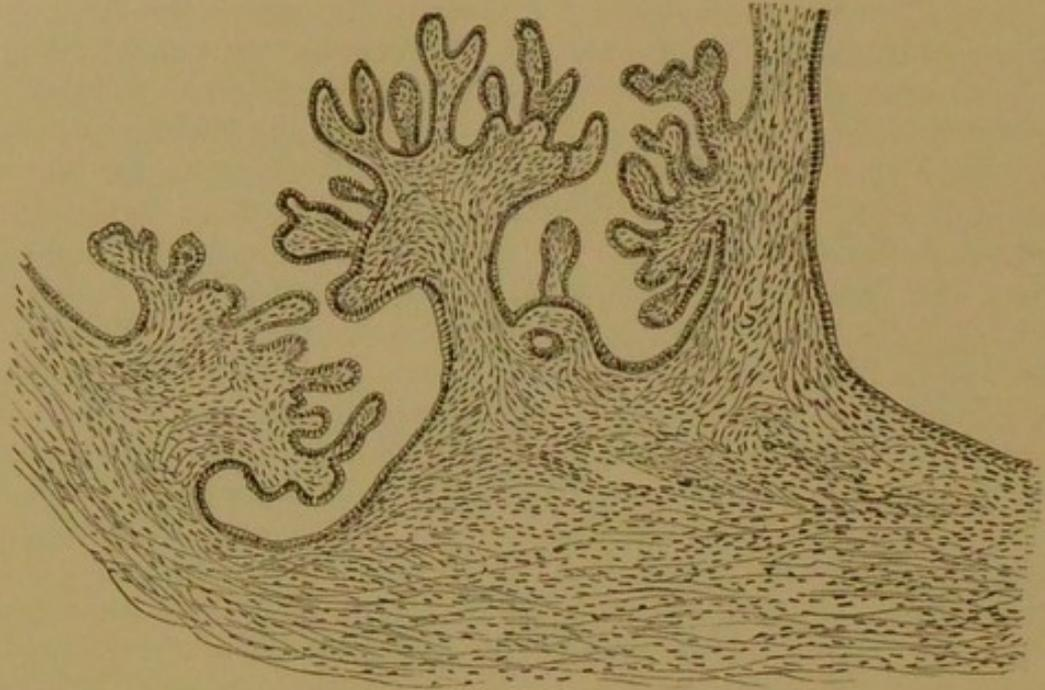

Kystadenoma papillare ovarii. Mittl. Vergr.

Schnitt aus der Wand einer grösseren Cyste. Man sieht die mehrfach verzweigten Zotten mit ihrem Ueberzug von Cylinderzellen. Rechts ist nur die Basis einer langen und auch nach ihrer Spitze hin noch vielfach verzweigten Zotte abgebildet.

Fig. 268.



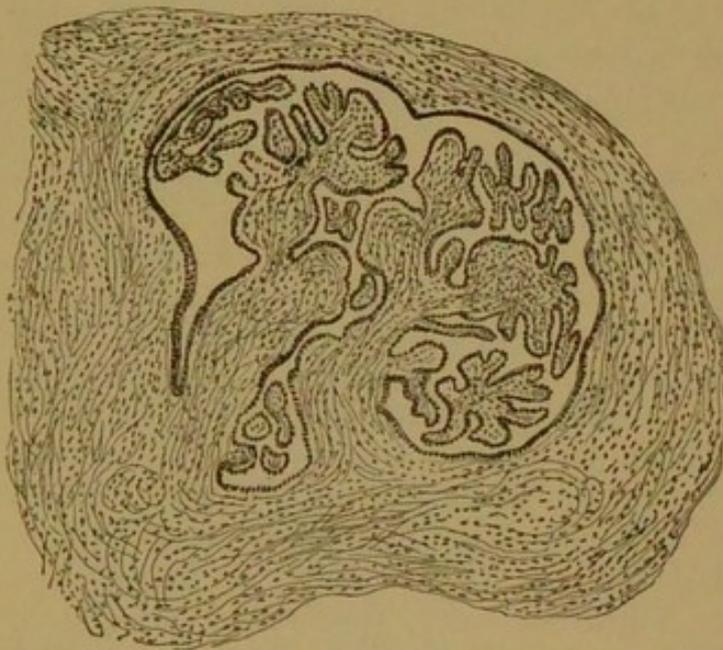

Papilläres Kystadenom, in Photoxylin eingebettet. Schw. Vergr.
Kleine Cyste, fast ganz von papillären Wucherungen erfüllt, aus einem festeren Abschnitt eines multiloculären Tumors.

direkt noch indirekt, vom Keimepithel, vielmehr aus den Kölliker'schen Marksträngen sich entwickelten, also aus Gebilden, welche dem Rest der Urniere, dem

Parovarium, genetisch nahestehen. Besonders für einkammerige Flimmerepitheleysten mit geringer papillärer Wucherung an der Innenfläche halte ich diese Möglichkeit auch noch offen, für die Mehrzahl der papillären Kystome, mögen sie Flimmerepithel haben oder nicht, sind die neueren Untersucher zu dem Resultat gekommen, dass auch sie vom Keimepithel abzuleiten seien. Sehr auffällig ist die Malignität, welche viele von den papillären Kystomen zeigen, indem sie secundär ganz ähnlich beschaffene Geschwülste am Peritoneum erzeugen. Das gilt besonders für diejenigen Formen, wo die papillären Bildungen auf der äusseren Oberfläche von Cysten oder

Parovarium, genetisch nahestehen. Besonders für einkammerige Flimmerepitheleysten mit geringer papillärer Wucherung an der Innenfläche halte ich diese Möglichkeit auch noch offen, für die Mehrzahl der papillären Kystome, mögen sie Flimmerepithel haben oder nicht, sind die neueren Untersucher zu dem Resultat gekommen, dass auch sie vom Keimepithel abzuleiten seien. Sehr auffällig ist die Malignität, welche viele von den papillären Kystomen zeigen, indem sie secundär ganz ähnlich beschaffene Geschwülste am Peritoneum erzeugen. Das gilt besonders für diejenigen Formen, wo die papillären Bildungen auf der äusseren Oberfläche von Cysten oder

sogar des nicht cystischen Ovariums sitzen (sog. Oberflächenpapillome). Die papillären Kystome erfahren noch öfter wie die glandulären eine krebssige Umwandlung und grade bei den metastasirenden dürfte dieselbe meistens sich nachweisen lassen. Seltener ist bei beiden Formen eine sarcomatöse Umwandlung des Stromas. Dagegen zeigen sich häufig allerhand Degenerationen, besonders Verfettung und Necrose nicht nur des Epithels, sondern auch des Stromas, wodurch ausgedehnte Partien eine weissgelbliche Färbung und trübes Aussehen erfahren. Da sich an solchen Stellen eine gelbliche Flüssigkeit (fettiger Detritus) ausdrücken lässt, so könnte leicht eine Verwechslung mit Eiterung eintreten, die ebenfalls in solchen Kystomen vorkommen und zu eiteriger Umwandlung des Inhalts führen kann.

Sowohl glanduläre wie papilläre Kystome können platzen. Ihr zäher Inhalt kann das sog. Pseudomyxom des Bauchfells bedingen. Manche sog. Oberflächenpapillome mögen durch Platzen und Umstülpung oberflächlicher papillärer Cysten entstanden sein.

Noch für eine zweite Gruppe von Cystengeschwülsten erscheint der Eierstock als bevorzugter Standort, für die teratoiden, in denen ganze Organe oder Skelettheile gebildet sind. Dass es Cysten gibt, welche nur aus einer bindegewebigen Wand mit einem Epidermisüberzug bestehen (Epidermoide) wird bestritten, in der Regel handelt es sich um Haut mit allen ihren Bestandtheilen, mit Oberhaut, Papillarkörper (wechselnd), Haarbälgen nebst Haaren und Talgdrüsen, welche ganz besonders stark ausgebildet zu sein pflegen (Fig. 269), mit Knäueldrüsen, Haarbalgmuskeln u. s. w. Die Oberhaut kann stellenweise ersetzt sein durch das S. 63 erwähnte, Fremdkörperriesenzellen enthaltende Keimgewebe. Die Höhle der Cysten wird meistens erfüllt durch einen schmierigen, gelblichen, mehr oder weniger stark mit Haaren vermischten fettigen Brei (Fig. 270), in dem man mikroskopisch Talg, Epidermiszellen, Cholestearin nachweisen kann. In vielen Fällen kann man schon mit blossem Auge feststellen, dass ausser der Haut auch noch Knochen, Zähne (Fig. 271), Knorpel, Schleimeysten und anderes mehr vorhanden sind, mikroskopisch wird man stets ausser der Haut noch andere Gebilde, und zwar hauptsächlich nervöse Bestandtheile (Gehirntheile, Nerven, sympathische Ganglien), Schleim- und andere Drüsen, Flimmer-epithel tragende Häute, Augenbestandtheile, besonders Pigment, nachweisen können. Man achte besonders auf zapfenartige Hervorragungen an der

Fig. 269.

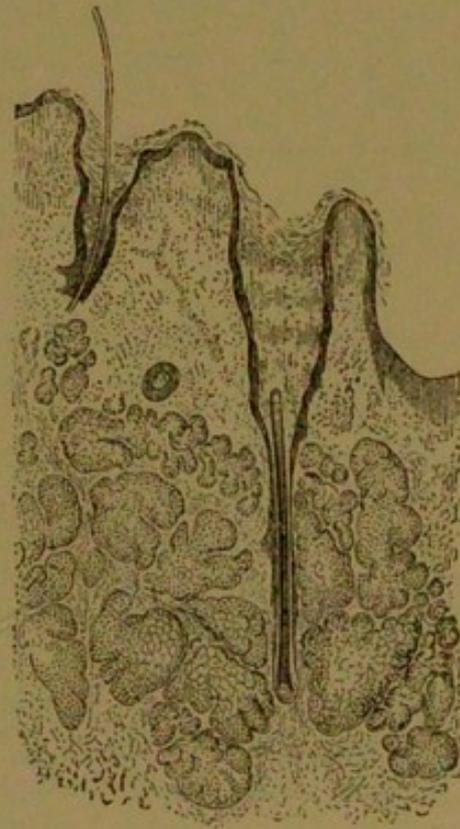

Von der Wand eines Dermoidkystoms, des Ovarium. Schw. Vergr.

Haarbülge mit Haaren, grosse Talgdrüsen.

inneren Oberfläche der Cysten, in und neben denen diese auf das Kopfeinde einer dreiblättrigen Keimanlage hinweisenden Befunde zu erheben sind. Um die Folge einer Keimverirrung kann es sich bei der Complicirtheit und doch Regelmässigkeit der Zusammensetzung nicht handeln, auch nicht um eine *Inclusio fötalis*, denn die Neubildungen kommen sowohl doppelseitig wie mehrfach in demselben Eierstock vor, ebensowenig lässt sich an unvollständige Schwangerschaftserzeugnisse dieserhalb wie wegen des Vorkommens bei Jungfrauen und selbst

Fig. 270.



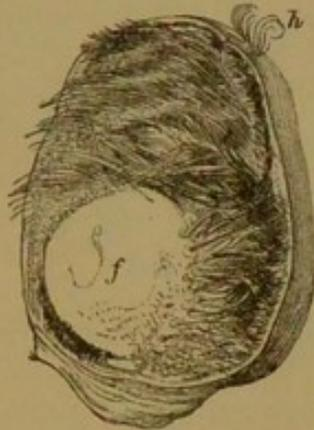

Dermoideyste des Ovariums. Durchschnitt.
Nat. Gr.

f ein kugelförmiger Ballen Talg, alles übrige sind Haare, welche durch Fett zusammengehalten werden; eine kleine Haarlocke (h) lag in der Wand dicht unter der Oberfläche, an der sie nun nach Zerreiſung der Hülle hervorragt.

Fig. 271.



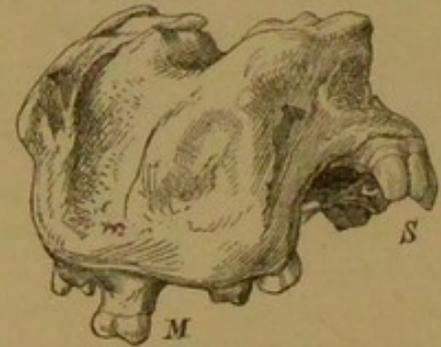

Knochenstück mit Zähnen aus einer Ovarialeyste. Nat. Gr.

Bei S regelmässig nebeneinander-
gelagerte Schneidezähne. Bei M Mahl-
zähne.

Kindern denken, es bleibt also kaum etwas anderes als die Annahme einer pathologischen Entwicklung von unbefruchteten Eiern übrig. Zuweilen sind die Dermoidkystome mit gewöhnlichen Kystomen combinirt, entweder so, dass auf der einen Seite die eine, auf der anderen die andere Form sitzt oder so, dass in demselben multiloculären Kystom beide Formen zugleich vorhanden sind. Selbst an einer und derselben Cyste kann man an einem Theil der Oberfläche das gewöhnliche Cylinderepithel, an einem anderen Epidermis finden. Von denselben Gesichtspunkten wie die cystischen sind auch die mehr festen Teratome der Eierstöcke zu betrachten.

Ausser denjenigen kystomatösen Mischgeschwülsten, welche durch secundäre carcinomatöse oder sarcomatöse Umwandlung eines Adenokystoms entstehen, gibt es auch noch solche, bei welchen die Cystenbildung nur eine untergeordnete und nebensächliche Rolle spielt, desgleichen ähnliche Combinationen mit Adenombildung. Die letzten gehören schon zu den soliden oder Vollgeschwülsten, welche weit seltener als die cystischen sind. Es kommen vor Fibrome, welche auch an der Oberfläche als polypöse oder papilläre Wucherungen auftreten, und Fibromyome, bei welchen der myomatöse Antheil in der Regel gegen den bindegewebigen zurücktritt, Adeno- und Kystadenofibrome, lymphangiectatische Fibrome, Sarcome (selten

rein), Adeno- und Adenokystosarcome, Fibro-, Myo-, Myxosarcome, Angiosarcome bezw. tubuläre Endotheliome (weiche, schwammige, brüchige Neubildungen aus Lymph- oder Blutgefäss-Endothelien), Angiome (als Teleangiectasien und cavernöse Metamorphose), endlich primäre reine Krebse, sowohl infiltrierte wie knotige.

Alle diese Geschwülste können wie die Adenokystome doppelseitig auftreten, wobei auch in der Regel eine ungleichmässige Entwicklung besteht.

Secundär werden gelegentlich Sarcome, häufiger Krebse verschiedener Art, (bei Rectum-, Magen-, selten Uteruskrebs), auch doppelseitig beobachtet. An allgemeiner Peritonealcarcinose können auch die Ovarialoberflächen theilnehmen.

e) **Rückgängige Ernährungsstörungen** treten regelmässig im Alter ein; das senil atrophische Ovarium ist klein, seine Albuginea verdickt, im Innern zahlreiche Corpora fibrosa, die Arterien verdickt, hyalin, zuweilen selbst verkalkt. Aehnlichen Befund ergibt das durch chronische Entzündung atrophische Ovarium. Dabei ist am wichtigsten der Schwund (Atresie) der Follikel mit Degeneration der Eier, welcher auch ausserdem und ohne grössere Abnahme des gesammten Eierstocks eintreten kann. Einer hyalinen Veränderung der Gefässwandungen in den Eierstöcken Osteomalacischer wird von manchen eine Bedeutung beigelegt, doch habe ich sie nicht regelmässig gefunden oder doch nicht auffälliger als bei vielen nicht osteomalacischen Frauen. Die Necrose und Erweichung bei septischen Entzündungen wurde früher erwähnt, ein sehr seltener Befund ist die Necrose (bei Diabetes gesehen) des ganzen Ovariums. Wie an den Arterien, so kommt eine fleckweise hyaline Degeneration auch an dem Stroma vor, welche indessen mit der Kystombildung, mit der sie früher wohl in Verbindung gebracht wurde, nichts zu thun hat, wenn auch durch sie ausnahmsweise cystoide Bildungen entstehen können.

Von grösseren **Parasiten** ist der Echinokokkus im Ovarium gefunden worden.

o. Untersuchung des Becken-Bauchfells.

Es erübrigt nun noch der Veränderungen zu gedenken, welche die serösen Oberflächen der Gebärmutter der Eileiter und Eierstöcke, sowie das Bauchfell der Beckenbuchten erleiden.

Die häufigste ist die durch chronische adhäsive Entzündung (Perimetritis, Perisalpingitis, Perioophoritis, meist zusammen als Pelveoperitonitis chron. adhaesiva) bedingte Veränderung. Dünnere oder derbere Pseudomembranen spannen sich von der hinteren Fläche der Gebärmutter zur vorderen des Mastdarms oder zu den Seitenwandungen des kleinen Beckens hinüber, andere verbinden die Eileiter und die Eierstöcke mit dem Mastdarm und den Seitenwänden oder mit der Gebärmutter und es werden auf diese Weise die Eileiter oft vielfach geknickt, verschlossen, die Eierstöcke verlagert und oft so von Pseudomembranen eingepackt, dass sie kaum herauszufinden sind.

Diese Veränderungen gehen meistens vom Uterus aus, können aber auch als secundäre Erscheinungen bei Mastdarmkrankheiten und anderen auftreten. Durch dieselbe Entzündungsform kommen auch Verwachsungen zwischen der Uterusoberfläche und Darmschlingen (Dick- und Dünndarmschlingen) zustande, wodurch dann oft die Excavatio rectouterina von der übrigen Bauchhöhle derartig abgeschlossen wird, dass selbst die bösartigsten Vorgänge sich hier abspielen können, ohne auf die anderen Abschnitte des Bauchfells überzugehen.

Die früher erwähnte, der Pachymeningitis haemorrhagica ähnliche chronische Entzündungsform des Bauchfells kommt grade in dem kleinen Becken verhältnissmässig häufig vor und durch die Hämorrhagien innerhalb der neugebildeten Bindegewebsschichten entsteht dann bei Frauen die sog. Haematocele retro-uterina, das Haematoma

retrouterinum nach

Virchow, eine Blutgeschwulst, welche auch bei Männern in der Excavatio recto-vesicalis ganz ebenso vorkommt. Es ist aber nicht nothwendig, dass der Blutung die productive Peritonitis vorangeht, sondern diese kann sich auch erst secundär an einen Bluterguss (am häufigsten

aus einer geplatzten schwangeren Tube herrührend) anschliessen, indem das Blut von der Wand aus durch einwachsende Gefässe und Granulationszellen (Fig. 272) organisirt und durch schnelle Ueberhäutung an der freien Oberfläche abgekapselt wird, womit dann die Haematocele fertig ist. Von der Blutung aus kann eine eiterige Entzündung entstehen, welche Durchbrüche in die Scheide, den Mastdarm etc. bewirken kann.



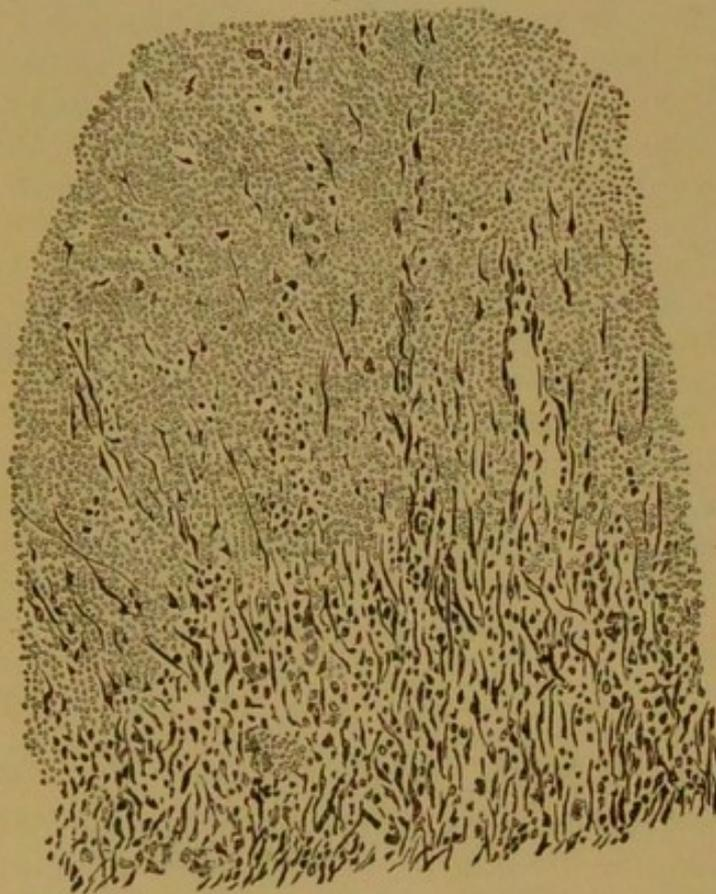

Beginnende Organisation eines retrouterinen Blutgerinnsels.
Schw. Vergr.

Unten Granulationsgewebe mit vielen Pigmentkörnchenzellen, oben rothe Blutkörperchen, in welche Fibroblasten und Capillaren (rechts) eingedrungen sind.

Greifen die Blutungen auf die Excavatio vesico-uterina über oder sind sie hier allein entstanden, so werden sie, ihre Abkapselung immer vorausgesetzt, als Haematocele anteuterina bezeichnet, die sehr viel seltener ist.

Die Eileiterschwangerschaft hat ebenso wie die uterine auch noch andere Einwirkung auf das Beckenbauchfell, denn es finden sich an

dessen Oberfläche kleine Herdchen ähnlicher grosser Zellen, wie sie für die Decidua der Gebärmutter kennzeichnend sind.

Eiterige Entzündungen, welche auf das Bauchfell des kleinen Beckens beschränkt sind (Pelveoperitonitis), kommen zwar vor, aber wenn nicht jene, eben erwähnten Verwachsungen vorher eingetreten sind, wodurch die Eitermassen abgekapselt sind (Pyocoele retro-uterina), dann ist die Verbreitung auf das gesammte Bauchfell die Regel. Dasselbe gilt für die durch Perforation des Mastdarms, der Scheide etc. entstehenden jauchigen Entzündungen. Es können aber die zunächst abgesackten Eiter- und Jauchemassen sowohl in die offene Bauchhöhle wie in anliegende Hohlorgane noch nachträglich durchbrechen.

Eine ganz besondere und in vielen Beziehungen interessante Stellung nimmt die jetzt besprochene Gegend bei den tuberkulösen und carcinomatösen Entzündungen des Bauchfells ein, besonders bei der disseminirten Form der genannten Neubildungen. Während nämlich in der Umgebung oft nur sehr wenige oder selbst gar keine Tuberkel und Krebsknötchen sich finden, sitzt in der Regel in der Excavatio recto-uterina bezw. recto-vesicalis eines am anderen, so dass es den Eindruck macht, als sei hier an der tiefsten Stelle der Bauchhöhle am meisten Samen hingefallen, aus welchem jene Tuberkel oder Carcinome aufgeschossen seien. Dabei ist dann oft hier eine ganz umschriebene fibrinöse oder productive Entzündung vorhanden. Durch Zusammenfluss der Geschwulstknötchen kann eine brettharte Infiltration des serösen und subserösen Gewebes entstehen, welche bis zum Mastdarm, ja in seine Wand hineinreichen kann, wodurch, besonders im Leben, der Anschein einer Mastdarmgeschwulst entstehen kann. Auch das häufige Vorkommen von Echinokokkenblasen in der Beckenhöhle bei multipler Echinokokkenbildung in der Bauchhöhle gibt eine Beleuchtung dieser Stellung der Excavation als Schlammsfang (Weigert) der Bauchhöhle.

p. Veränderungen des Eies und seiner Bestandtheile.

Im Anschlusse an die weiblichen Geschlechtsorgane will ich auch die an dem Ei im ganzen wie an seinen einzelnen Bestandtheilen vorkommenden Veränderungen kurz erörtern.

1. Ectope Schwangerschaft.

Es kann zwar auch das Ei in der Gebärmutter eine abnorme Lage haben (z. B. in einem Divertikel) oder doch noch zum grössten Theil in der Gebärmutterhöhle liegen (Graviditas utero-interstitialis), aber in der Mehrzahl der Fälle ist die ectope zugleich eine extra-uterine Schwangerschaft. Den Uebergang bildet die seltene interstitielle, bei der die Entwicklung in dem innerhalb der Gebärmutterwand gelegenen Theil des Eileiterkanales vor sich geht, so dass das runde Band seitwärts vom Eisack abgeht. Die Hauptart der Extra-

uteringravität ist die Eileiterschwangerschaft (Grav. tubaria), bei welcher das Ei sich in der freien Tube festgesetzt hat. Anfangs zeigt die Tube nur eine spindelförmige Erweiterung (Fig. 273), später pflügt der Eisack sich immer mehr gegen die Bauchhöhle hin an einer

Fig. 273.

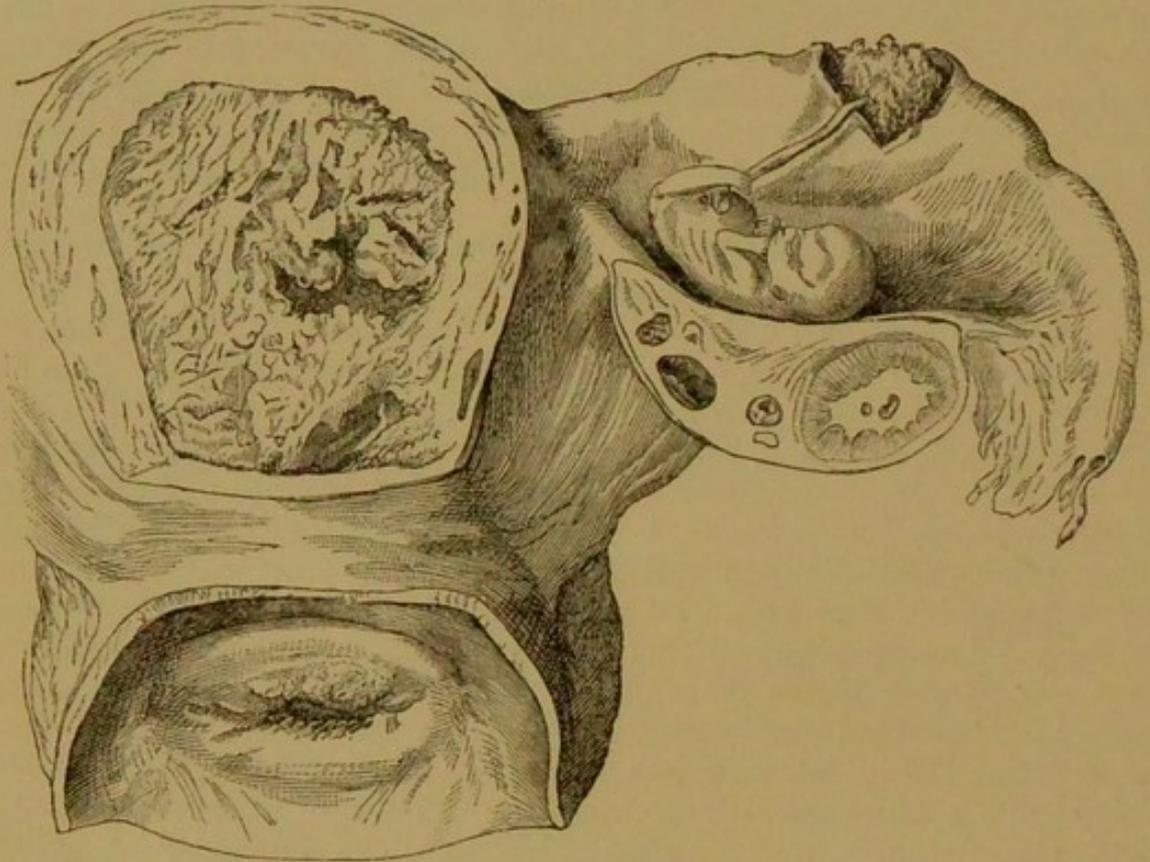

Tubenschwangerschaft; ca. $\frac{5}{6}$ nat. Gr. des Spir.-Präp.]

Etwa in der Mitte der rechten Tube eine Oeffnung, aus welcher Chorionzotten hervorragen und die Nabelschnur herabhängt. Im rechten Ovarium, dessen hintere Hälfte weggeschnitten ist, ein Corp. lut. ver., im Uterus, dessen hintere Wand zum Theil entfernt ist, Decidua. Linke Tube normal.

Fig. 274.

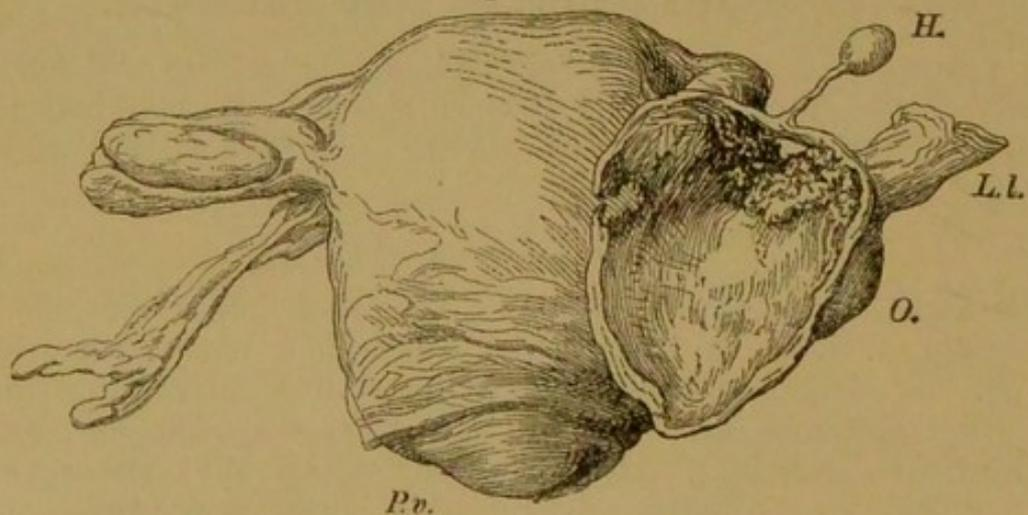

Graviditas tubo-abdominalis. Spir.-Präp. $\frac{1}{2}$ nat. Gr.

Die mediane Wand des Eisackes und der Fötus sind entfernt. P. v. Portio vaginalis. O. Ovarium, welches locker mit dem Eisack verbunden ist. L. l. Stück des Ligam. latum. H. Hydatide (Morgagni).

Seite herauszuheben (gestielte Eileiterschwangerschaft), zuweilen aber wächst er auch in das breite Mutterband hinein (intraligamentäre Eileiterschwangerschaft). Bei der Einpflanzung des Eies nahe der Bauchöffnung kann es in die Bauchhöhle hinauswachsen (tubo-abdominale Schwangerschaft, Fig. 274), sehr selten ist die Grav. tubo-ovarica, wobei Ovarium und Tubentrichter den Eisack bilden, die Grav. ovarica (follicularis), wobei die Entwicklung in dem wieder geschlossenen Graaf'schen Follikel vor sich geht, und die Grav. ovarico-abdominalis, wobei das im Follikel sich entwickelnde Ei durch die Rissöffnung in die Bauchhöhle hineinwächst. Ueber das Vorkommen einer Grav. abdominalis, bei der das Ei sich von vorn herein an einer Stelle des Bauchfells anlagert, besteht noch lebhafter Streit, dagegen wird allgemein eine secundäre Bauchhöhlenschwangerschaft angenommen, bei der das Ei oder doch die Frucht aus einer ovarialen oder tubaren Höhle in die Bauchhöhle ausgestossen worden ist (Fig. 275).

Fig. 275.

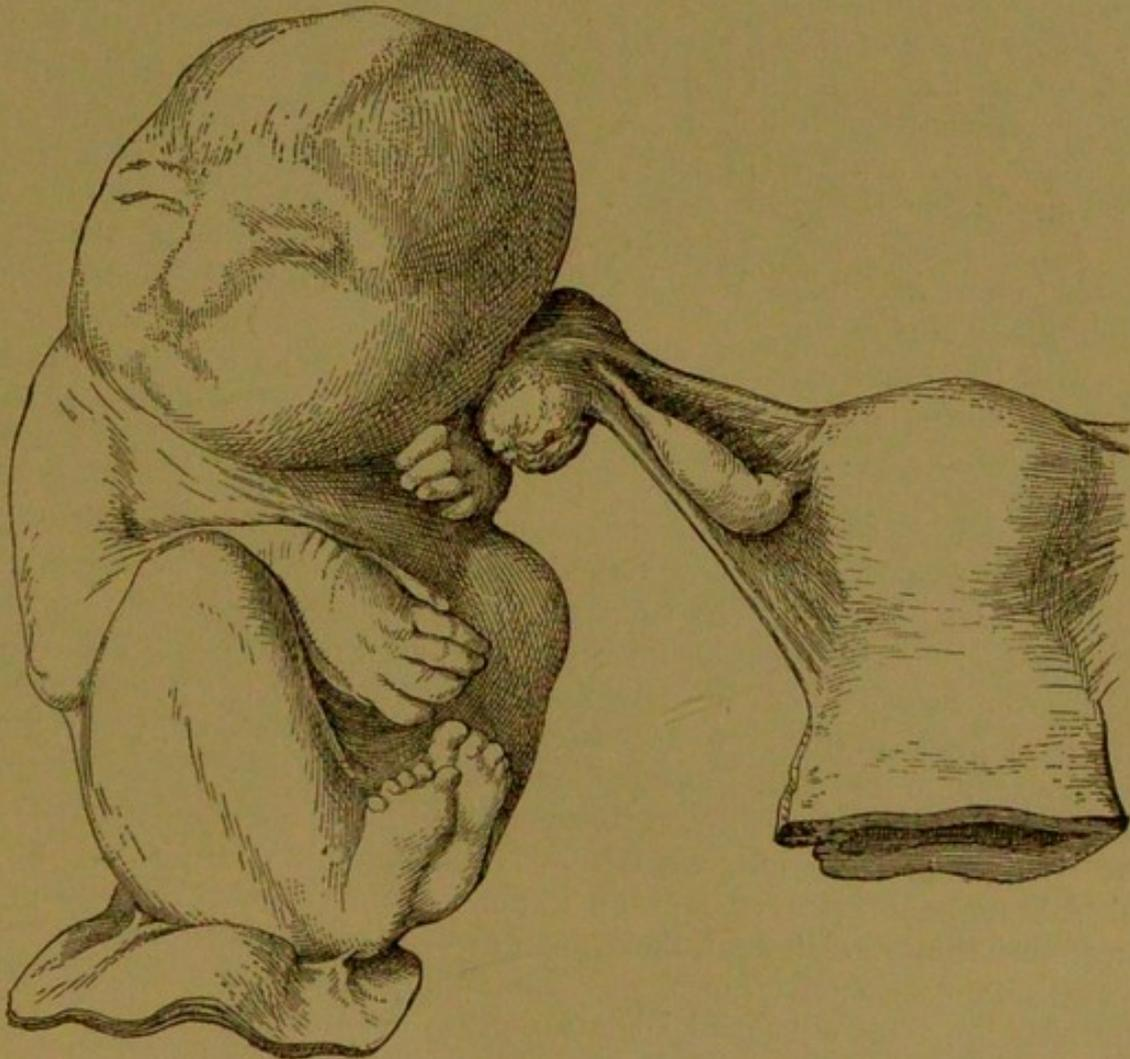

Lithopaedion (Lithokelyphos). Spir.-Präp. $\frac{1}{2}$ nat. Gr.

Die linke Tube verliert sich in einen wulstigen Körper (Placentarrest?), welcher an der linken hinteren Kopfseite und der damit verwachsenen Handgelenkgegend fest sitzt. An den unteren Extremitäten sitzt ein Stück Bauchwand.

Es gibt sowohl doppelseitige extrauterine wie Combination von extrauteriner und uteriner, wie auch doppelte einseitige (Zwillings-) extrauterine Schwangerschaft.

Ueber die Zusammensetzung der Eihäute und des Mutterkuchens ist am meisten von den Eileiterschwangerschaften bekannt. Hier ist nicht immer eine Reflexa gebildet und eine Decidua vera ist nicht in ganzer Ausdehnung der Tube, sondern nur an der Stelle, wo das Ei liegt, vorhanden, während die Muskulatur der ganzen Tube hypertrophisch wird, deren absolute Dicke freilich grosse Verschiedenheiten darbietet. Es bilden sich in der Schleimhaut grosse Deciduazellen und es entsteht eine Placenta, indem die Chorionzotten sowohl an die Spitzen als an die Seiten der Schleimhautfalten sich anlegen. Das Epithel überzieht wuchernd die Zotten, welche nach einigen Untersuchern in die mächtig erweiterten Venen der Schleimhaut eindringen, das Endothel vor sich herschiebend. So lautete die verbreitetste seitherige Annahme. Nach neueren Untersuchungen kommt es am Anlagerungsort des Eies gar nicht zu einer Deciduabildung, sondern das Chorionepithel dringt wie eine maligne Neubildung zerstörend in die Eileiterwand, auch ihre Gefässe, vor, auf diese Weise eine Zerreiſung des Behälters und des Eies selbst vorbereitend. Eine partielle Reflexa wird durch Falten der Tubenwand hergestellt. Da sonst jede besondere Schwangerschaftsveränderung activer Art in der Tube fehlt, so kann das auch im ectopen Ei nicht fehlende Syncytium der Chorionzotten nur von fötaler Herkunft sein.

Im leeren Uterus entsteht, wie früher schon mitgetheilt wurde, sowohl eine deciduale Wucherung der Schleimhaut, wie eine Hypertrophie der Musculatur.

Die Extrauterin gravidität, auch die tubare, kann eine ausgetragene Frucht liefern, die aber nach erlangter Reife bald abstirbt, häufiger entsteht im 2.—5. Monate eine Ruptur mit meist tödtlicher Blutung. Bleibt die Placenta unversehrt, wobei dann die Blutung geringer ist, so kann der durch den Riss getretene Fötus weiterleben. Stirbt derselbe aber aus irgend einem Grunde während der Entwicklung ab, so kann er, falls er noch sehr jung war, ganz resorbirt werden, grössere und die ganz reifen können entweder vereitern und verjauchen (durch Zutritt der betreffenden Mikroorganismen) und der Rest (wesentlich die Knochen) nach Perforation der Eiterhöhle in den Mastdarm, die Blase, nach aussen in Stücken ausgestossen werden oder die Frucht trocknet ein und wandelt sich durch Incrustation in ein Steinkind (*Lithopaedion*, Fig. 275) um, welches in Pseudomembranen eingehüllt viele Jahrzehnte lang getragen werden kann. Viele Gewebe, besonders die Muskeln, erhalten sich auch dann noch gut, selbst in ihren histologischen Verhältnissen (Querstreifung). — Eine auffällig grosse Anzahl der Extrauterinfrüchte zeigt allerhand Missstaltungen, insbesondere solche, welche auf abnormen Druckverhältnissen beruhen.

Die Diagnose der Extrauterin gravidität an sich ist bei den vorgeschrittenen Fällen nicht schwierig, dagegen ist bei jungen Schwanger-

schaften sowie für die Diagnose der Form der Schwangerschaft eine sorgsame Untersuchung nöthig, die häufig durch die Ausdehnung und Stärke der secundären Veränderungen, welche infolge des Eiwachsthums das Bauchfell und die von ihm überzogenen Organe erleiden, recht erschwert wird.

Da die Extrauterinschwangerschaften in der Regel zu Ruptur und innerer Blutung führen und so direkt zur Todesursache werden, so stösst man bei der Section zunächst auf eine verschieden grosse Menge geronnenen Blutes, welches entweder frei in der Bauchhöhle liegt oder mehr oder weniger vollständig von peritonitischen Verwachsungen umschlossen ist. Dicke Blutmassen füllen die ganze Excavatio rectouterina aus, so dass es wohl scheinen könnte, als habe man es mit einer einfachen Blutung aus den neugebildeten Gefässen peritonitischer Adhäsionen oder einer Haematocele retrouterina zu thun, mit welcher Veränderung auch in der That diese Schwangerschaften im Leben oft genug verwechselt wurden. Man muss deshalb stets solche Blutmassen sorgfältig durchmustern und wird bei länger bestehender Schwangerschaft natürlich sehr leicht, bei kürzer dauernder dagegen oft nur nach sorgfältigem Suchen einen Fötus finden, dessen Nabelschnur zu dem Sitze des Eies hinleitet, welches durch chronisch entzündliche Vorgänge, besonders Verwachsungen mit der Nachbarschaft, oft so verändert ist, dass man es nur schwer zu erkennen vermag. Dadurch wird auch die Erkennung des Ausgangspunktes der Schwangerschaft oft so schwierig. Da bei ovarialer Schwangerschaft natürlich kein Corpus luteum vorhanden ist, so muss man in allen Fällen, wo das Ei einem Ovarium ansitzt und wo es sich also um Ovarialschwangerschaft handeln könnte, grade nach einem solchen sorgfältig suchen. Besonders wichtig aber ist, dass man, um sich vor der Verkennung einer Eileiterschwangerschaft zu hüten, beide Eileiter in ihrem ganzen Verlaufe verfolgt, um sich von ihrer Unversehrtheit zu überzeugen. Oft wird das sehr schwer sein, weil Eileiter, Eierstock, Gebärmutter, Mastdarm und Ei zu einer einzigen unentwirrbaren Masse durch Pseudomembranen verbunden sind. Das Ei selbst und vor allen Dingen der Mutterkuchen werden in der Regel auch nicht mehr im normalen Zustande gefunden; an der inneren Oberfläche des letzteren springen kleinere oder grössere Knoten vor, die bald dunkelrothe, bald helle graurothe oder graugelbe Farbe zeigen und sich auf dem Durchschnitte als frischere oder ältere, bereits entfärbte massige Blutherde erweisen. Ist eine tubare Schwangerschaft festgestellt, so muss man den Eileiter womöglich vollständig aufschneiden, um vielleicht die Ursache der Eiretention festzustellen.

2. Veränderungen der Frucht, Fehlgeburt.

Aehnliche Schädigungen, wie sie die extrauterinen Früchte erfahren können, kommen auch bei uterinen vor; dieselben können in allen Stadien der Entwicklung absterben. Geschieht das bei geschlossener Höhle und verbleibt das Ei noch im Uterus, so können ganz junge

Embryonen vollkommen aufgesogen werden, etwas ältere erleiden eigenthümliche Verunstaltungen, Verwachsungen der Gliedmaassen mit der Rumpfoberfläche u. s. w., die man als abortive Missformen von den Missbildungen wohl trennen muss. Durch Wasserabgabe können die Föten eintrocknen und, wenn ein gut entwickelter Zwilling da ist, bis zu Papierdünne plattgedrückt werden (*Foetus papyraceus*). Aeltere Früchte erfahren nur sehr selten eine Incrustation (Lithopaedionbildung), in der Regel werden sie macerirt, indem alle Theile erweichen und von Blutfarbstoff durchtränkt werden (*Foetus sanguinolentus*), der sich überall in Gestalt von Haematoidinkrystallen abscheidet (Kirrhonose). Solche Früchte todthaul zu heissen, ist unrichtig,

Fig. 276.



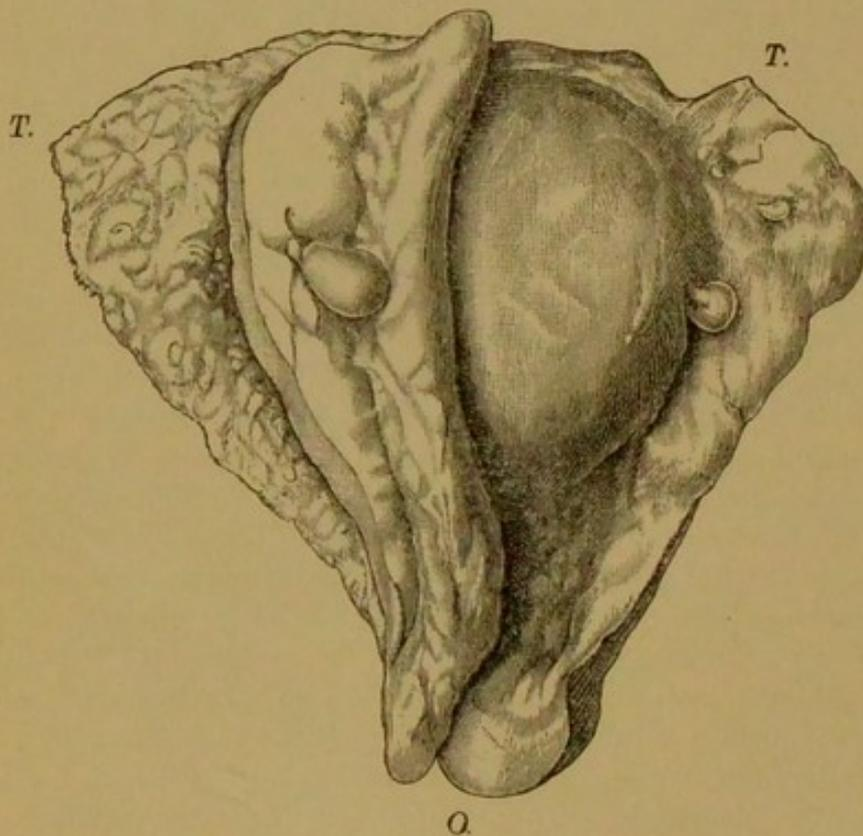

Abortivei mit Endometritis decidua polyposa an Vera und Reflexa.

T die Tubenecken. O Orificium uteri internum. Die vordere Wand der Vera halb zurückgeschlagen, an der hinteren das geschlossene Ei.

Ecke (zwei Tubenöffnungen, Orificium uteri) darstellt, ausgestossen werden (Fig. 276). Bei der Untersuchung muss die Eibläse sehr vorsichtig eröffnet werden, damit etwa vorhandene Reste des Fötus nicht verloren gehen. Oft sind die Föten mitsammt der Nabelschnur spurlos verschwunden, so dass das Amnion eine einfache Cyste darstellt, die sich zuweilen sogar vollständig vom Chorion löst.

Ein aus dem Uterushohlraum ausgestossenes Ei kann in der Cervix (Cervicalabort) oder in der Scheide (Vaginalabort) stecken bleiben: unvollständiger Abort.

da von Fäulniss keine Spur vorhanden ist. Erst wenn Fäulnisorganismen von der Scheide aus Zutritt erlangen, beginnt eine faulige Zersetzung.

In der Regel wird nach dem Absterben das Ei ausgestossen, es kann das aber auch geschehen, wenn die Frucht noch lebt. Ausstossung eines jüngeren Eies heisst Abort, das Ei Abortivei. Es kann dabei das Ei mit der gesammten Decidua, die dann einen dreieckigen Sack mit einer Oeffnung an jeder

3. Veränderungen der Eihäute und des Mutterkuchens.

a. Allgemeine Verhältnisse.

Wichtige Veränderungen der Lage werden an dem Mutterkuchen beobachtet, indem derselbe zu weit nach unten sich entwickelt: *Placenta praevia*. Es reicht der untere Rand nur in die Nähe des Muttermundrandes (*Pl. pr. marginalis*), oder er ragt in die Muttermundöffnung hinein (*Pl. pr. lateralis*), oder endlich er liegt jenseits des Muttermundes, d. h. der ganze Muttermund ist von *Placenta* überdeckt (*Pl. pr. centralis*).

Auch Veränderungen der Grösse und Gestalt sind hauptsächlich von dem Mutterkuchen zu erwähnen, wenn auch die übrigen Eihäute je nach der Menge des Fruchtwassers an Ausdehnung sehr wechselnde Verhältnisse darbieten können. Der normale Mutterkuchen hat ein Gewicht von ca. 500 g, eine mittlere Dicke von 3 cm, einen Durchmesser von 15—16 cm, doch gibt es zahlreiche individuelle Schwankungen, wobei der Dicken- und Breitendurchmesser sich umgekehrt zu verhalten pflegen. Wenn die *Placenta* ganz dünn ist, dafür aber die Chorionzotten im ganzen Umfang des Eies oder doch an dem grössten Theil vergrössert und mit Fasern versehen sind, so liegt eine *Placenta membranacea* vor, dagegen nennt man *Placenta spuria* die Vergrösserung einer Anzahl Zotten des Chorion laeve neben einer normalen *Placenta*. Pathologisch umfangreiche und schwere Mutterkuchen kommen besonders bei congenital syphilitischen Früchten vor, eine pathologische Verkleinerung wird durch eine Atrophie des Randes, sog. Randinfarct (*Placenta marginata*) bewirkt. Diese Randatrophie kann auch, indem einzelne Abschnitte frei bleiben, zur Bildung von sog. Nebenplacenten (*Placentae succenturiatae*) führen, die nicht mit den Mehrfachbildungen durch Spaltung (*Placenta duplex, triplex* etc.) verwechselt werden dürfen. Das Gegentheil, Verschmelzung zweier Kuchen zu einem, kommt bei eineiigen Zwillingen vor; sie erreicht ihren höchsten Grad, d. h. die gemeinsame *Placenta* gleicht am meisten einer einfachen, bei den sog. Acardiern (Allantois-, Placentarparasiten), bei welchen die Nabelgefässe des missbildeten Zwillinges nicht mit der *Placenta*, sondern mit den Nabelgefässen des anderen Zwillinges in Verbindung stehen. Bei eineiigen Zwillingen ist auch das Chorion nur einfach vorhanden, so dass die beide Eihöhlen trennende Scheidewand nicht wie bei zweieiigen Zwillingen aus 4 Blättern, 2 Amnien und 2 Chorien, sondern nur aus 2 Amnien besteht. Zuweilen können auch noch diese verschwunden sein (secundäre Atrophie).

Die Farbe des Mutterkuchens hängt zum guten Theil von den Umständen der Geburt und der Zeit der Abnabelung ab. Je später abgenabelt wird, um so weniger Blut ist in der *Placenta* zurückgeblieben, um so heller grauroth sieht sie aus. Dasselbe ist der Fall, wenn die Nabelschnur nicht doppelt unterbunden wurde. Von abnormen partiellen Färbungen hat man besonders an der mütterlichen Seite der *Placenta* auf die durch die sog. weissen Infarcte bedingten helleren, graurothen,

grauen, graugelben Färbungen zu achten, sowie auf die weisslichen, durch Verkalkung bewirkten Fleckchen, die ebenfalls an der Deciduaseite am reichlichsten (auch schon an normalen ausgetragenen Placenten) vorkommen. Die verkalkten Partien, noch mehr die Infarcte sind auch durch vermehrte Consistenz ausgezeichnet, welche oft noch besser, wie die manchmal sehr geringe Farbenverschiedenheit die Anwesenheit der Infarcte verräth; man soll daher jede Placenta vorsichtig durchtasten, indem man mit den Fingern sanft darüber hinstreicht.

Die mikroskopische Untersuchung kann in ausgiebiger Weise frisch vorgenommen werden, da die häutigen Theile sich einfach ausbreiten und eventuell im Zustand halber Eintrocknung auch färben lassen. Die Chorionzotten der Placenta gewinnt man am besten, wenn man ein dickeres, graues Zottenstämmchen mit einer Pincette fasst und mitsammt seinen Aestchen herauszieht. Die zarten Endbäumchen schneidet man an dem in Kochsalzlösung schwimmenden Präparat zur Untersuchung ab. Sehr gut ist es, den möglichst frischen Mutterkuchen kurze Zeit in 1 proc. Osmiumsäure zu legen und dann erst die Zotten auszuzupfen. Zum Schneiden ist Einbettung in Celloidin oder Photoxylin nothwendig, nur die Infarcte kann man, besonders wenn es nur auf die inneren Abschnitte ankommt, auch in Paraffin einbetten, was wegen der Färbung angenehm ist. Für diese ist grade dabei Pikrocarmin ausgezeichnet.

b. Die einzelnen Erkrankungen.

Da die **Missbildungen** im wesentlichen schon vorher erwähnt wurden, so gehe ich gleich zu den **Kreislaufstörungen** über, deren wichtigste die Blutungen sind. Man findet sie besonders in Abortiveiern, an allen möglichen Stellen, besonders zwischen den Häuten, welche dadurch buckelförmig in die Höhle vorgetrieben werden, während die Wand eine Dicke von 1 cm und mehr erfahren kann. Wenn das Blut noch frisch ist, so ist die Farbe eine dunkelrothe, schwarzrothe (Blutmole), ist bereits eine Entfärbung vorhanden, so ist sie heller, bräunlichroth, gelbroth (Fleischmole).

In späterer Zeit gibt es intraplacentare Blutungen (Apoplexien), die frisch dunkelrothe Knoten geronnenen Blutes bilden, später sich entfärben und organisirt werden können. Man hat sie früher mit den im ausgebildeten Zustande grauen, graugelblichen Herden, welche jetzt meistens als Infarcte (Fig. 277) bezeichnet werden, in Zusammenhang gebracht, doch haben diese nichts damit zu thun, da es sich bei ihnen im wesentlichen um eine hyaline Thrombose der intervillösen Räume (also der mütterlichen Bluträume) handelt. In frischem

Fig. 277.



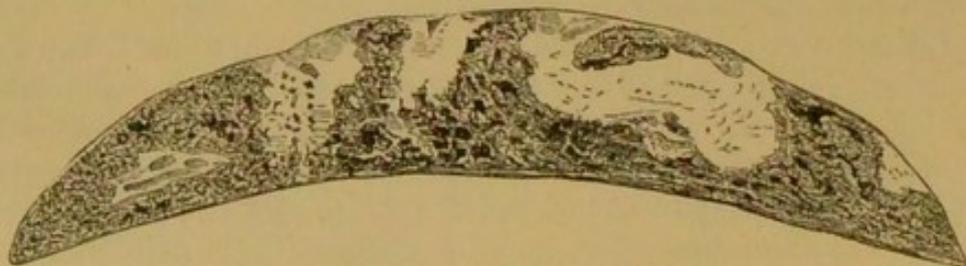

Multiple weisse Infarcte des Mutterkuchens. Senkrechter Durchschnitt. Nat. Gr.

Zustande kann der Thrombus deutlich geschichtet und mehr röthlich gefärbt sein, aber auch mehr gleichmässig aussehende Infarcte haben oft noch eine mattröthliche Färbung, die erst später in die hellgraue oder graugelbe der früher Fibrinkeile, jetzt vielfach weisse Infarcte genannten Herde übergeht. Die Herde haben verschiedene Grösse und Gestalt, sie reichen bald durch die ganze Dicke der Placenta hindurch, bald sitzen sie nur in der Tiefe oder nur an der Oberfläche, am häufigsten an der uterinen Seite, wo manche keilförmig (Fig. 277 rechts) in die Tiefe eindringen. Am Rande können mehrere Millimeter ja Centimeter breite Abschnitte vollständig infarcirt sein (Randinfarct, Placenta marginata) und es zeigen diese Stellen dann meist eine starke Atrophie und oft weit vorgeschrittene Organisation, die auch bei den herd-

förmigen Binneninfarcten vorkommt. Die Gewebswucherung geht wesentlich von der Decidua aus.

Mikroskopisch (Fig. 278) sieht man ausser der hyalinen, manchmal kanalisirten Thrombusmasse, an welche am Rande unverändertes Blut anstösst, regelmässig Veränderungen der Zotten, deren Epithel verschwunden ist (hyalin degenerirt), deren Gefässe undurch-

gängig sind und ebenso wie das Gewebe die Kernfärbbarkeit eingebüsst haben (Necrose). Nur in frischen Infarcten können diese Veränderungen noch fehlen oder gering sein. Endlich sind Wucherungen der deciduellen Abschnitte der Herde festzustellen, besonders am Rande, von denen nicht immer zu sagen ist, ob sie secundäre, die Organisation einleitende oder primäre sind. Das letzte wird von solchen Untersuchern angenommen, welche in einer Endometritis decidua die Ursache der Veränderung sehen, die von anderen als Folge eines Verschlusses von Zottenarterien mit folgender ischämischer Necrose, von wieder anderen als Thrombose in Folge von Circulationsstörungen in mütterlichen Gefässen etc. aufgefasst werden. Vielleicht giebt es ätiologisch verschiedene Infarcte.

Fig. 278.



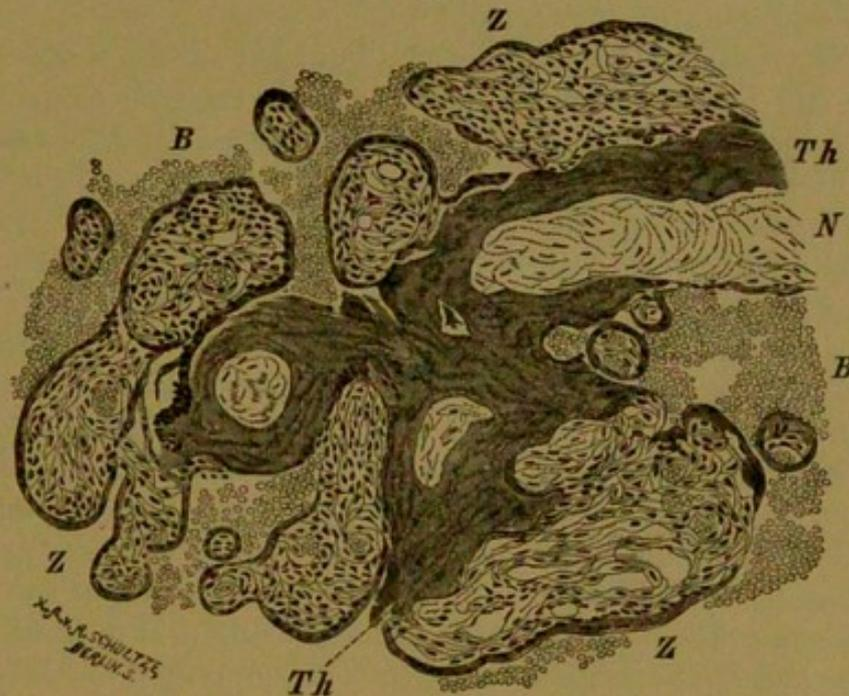

Infarct der Placenta, Grenzstelle. Schw. Vergr.

Z normale Zotten von Blut (B) umgeben. Th intervillöser Thrombus, in dessen Bereich theils quer-, theils längsgeschnittene in Necrose befindliche Zotten (N) sich finden. Soweit die Zotten an die Thrombusmasse angrenzen, fehlt ihnen das Epithel nahezu vollständig.

Die Bedeutung der Infarcte ist in den meisten Fällen gering, da sie die Entwicklung der Frucht nicht stören, aber ausgedehnte Infarctbildung kann nicht ohne Einfluss auf die Athmung und Ernährung des Fötus bleiben. Sehr selten ist totale Infarcirung einer Placenta bei Zwillingsschwangerschaft.

Es wurde schon erwähnt, dass eine Organisation, d. h. schliesslich eine Art Narbenbildung eintreten kann und besonders beim Randinfarct beobachtet wird. Andererseits kommt es in den centralen Abschnitten zur Erweichung, wodurch Hohlräume entstehen, welche mit einer gelblichen, dicken Masse gefüllt sind, die leicht mit Eiter verwechselt werden könnte.

Oedem des Chorion frondosum wird bei manchen Fällen von Hydramnion gefunden: die Zotten erscheinen dabei plump und dick, die Consistenz des Mutterkuchens ist weich, die Zerreislichkeit gross, (Vergl. später Hypertrophie).

Entzündungen. Eine eiterige Entzündung des Mutterkuchens (Placentitis) ist äusserst selten, dagegen gibt es productive entzündliche Veränderungen sowohl an der fötalen Placenta besonders in Form von Endo- und Periarteriitis (hauptsächlich bei Syphilis), wie an der Decidua serotina und vera. Diese Endometritis decidua hat im wesentlichen dieselben Eigenthümlichkeiten wie die proliferirende Endometritis des nicht schwangeren Uterus mit Einschluss der polypösen Form (Fig. 238, S. 448). In der Regel war schon vor der Schwangerschaft eine Endometritis vorhanden. Mit einer katarrhalischen Secretion zwischen Decidua vera und reflexa hängt die Hydrorrhöa gravidarum zusammen. Ob die Verwachsungen des Amnion mit dem Fötus, durch welche die sog. amniotischen oder Simonart'schen Bänder bewirkt werden, als Resultate einer Amnionitis bezeichnet werden dürfen, ist sehr zweifelhaft.

Von **infectiösen Granulationswucherungen** spielt ausnahmsweise die tuberculöse eine ganz untergeordnete Rolle, dagegen kommt ausser der arteriitischen Neubildung an den Zotten auch eine Gummibildung in der Decidua serotina (Endometritis placentaris gummosa) vor. Die Beschreibungen der Gummositäten haben vielfach Aehnlichkeit mit solchen von manchen Infarcten, so dass Irrthümer nicht ausgeschlossen sind. Es pflegt bei Syphilis eine besonders reichliche Menge hyalinen Fibrins an dem Chorion und der Decidua, sowie eine ausgedehnte Verkalkung in den Chorionzotten, an dem Stroma wie an den Gefässen, vorhanden zu sein.

Progressive Ernährungsstörungen finden sich hauptsächlich an der Decidua oder an Placentarzotten, theils während der Schwangerschaft, hauptsächlich nach Ausstossung des Eies an zurückgebliebenen Theilen. Der Befund von Nestern grosser blasiger Deciduazellen mit wenig färbbaren Kernen an der dann meist hypertrophischen Schleimhaut oder längs der Arterien bis weit in die Tiefe hinein, wie er besonders nach Aborten erhoben worden und für die nachträgliche Diagnose einer vorhanden gewesenen Schwangerschaft von Wichtigkeit ist, dürfte weniger auf eine abnorme Wucherung von Deciduazellen, als auf ungenügende Rückbildung zu beziehen sein, doch ist es möglich, dass sowohl um-

schriebene, mehr nach der Oberfläche gehende Wucherungen (Decidua-polypen), wie bösartige, zerstörend in die Tiefe dringende und metastasirende Geschwülste (Deciduome, Deciduosarcome) von solchen Zellen ausgehen und aus ihren Abkömmlingen bestehen, wie es von manchen Untersuchern noch angenommen wird, indessen scheint mir nicht zweifelhaft, dass viel häufiger und wichtiger Neubildungen sind, welche von den Chorionzotten ihren Ausgang nehmen. Ich denke dabei weniger an umschriebene Geschwülste, welche gelegentlich in der Placenta gefunden worden sind (Fibrome, Sarcom), als an mehr verbreitete Veränderungen, welche z. Th. eher den Hypertrophien als den Geschwulstbildungen zuzurechnen sind. Dahin gehören vielleicht schon die Vergrösserungen, welche der ganze Mutterkuchen erfährt, wenn er, wie das vorkommen kann, nach dem Tode der Frucht weiterwächst, dahin gehören die aus zurückgebliebenen Resten der fötalen Placenta hervorgegangenen sog. Placentarpolypen, denn wenn auch die Vergrösserung derselben wesentlich durch Blutgerinnsel, die sich an der Oberfläche niederschlagen, bedingt wird, so lässt sich doch ein abnormes Wachsthum des Zottenepithels nachweisen und die lange Erhaltung der Kernfärbbarkeit im Zottengewebe deutet immer hin auf abnorm günstige Ernährungsverhältnisse, bei welchen wuchernde zurückgebliebene Placentarzotten zerstörend in die Uteruswand vorgedrungen sein sollen. Vielleicht allerdings handelte es sich hier wie bei vielen der als Deciduome und Deciduosarcome beschriebenen Neubildungen, um eine Geschwulstart, welche erst neuerdings Marchand genauer kennen gelehrt hat, bei welcher nicht Wucherung ganzer Zotten, sondern eine solche des Epithels derselben, sowohl des Syncytiums wie der Langhans'schen Schicht, das Wesentliche ist. Die Geschwülste sind als Syncytioma, Carcinoma syncytiale, Chorioncarcinom, Chorionepithelioma malignum bezeichnet worden, sind bald grösser bald kleiner, bald polypenartig vorspringend, bald ganz in der Uteruswand gelegen, bald scharf umgrenzt und wulstig, bald mehr infiltrirend, sehr weich, schwammig, von Blutungen durchsetzt; sie machen früh Metastasen in den Lungen, der Scheidenwand, an anderen Orten. Mikroskopisch sieht man sowohl syncytiale, oft in Strängen angeordnete, wie der Langhans'schen Schicht entsprechende glycogenreiche Zellen in der Decidua wie in der Muskulatur, welche sich durch ihre chromatinreichen, also stärker färbbaren Kerne von den chromatinarmen Deciduazellen unterscheiden. Sie dringen auch in die Gefässwandungen, ja in die Gefässlichtungen vor, wodurch sich einerseits die Häufigkeit der Blutungen, andererseits das frühe Auftreten der Metastasen erklärt. Ein besonderes Stroma besitzen diese Neubildungen nicht.

Auffällig häufig sind die Chorionepitheliome bei Blasenmole beobachtet worden, wenn auch ein nothwendiger Zusammenhang nach keiner Richtung besteht. Bei der Blasenmole (Fig. 279) sind die Chorionzotten erheblich vergrössert und verdickt, aber ungleichmässig, so dass längliche, bis kirschgrosse durchscheinende Bläschen an dünnen Stielen hängend (Traubenmole) bzw. durch solche mit einander verbunden sind. Es handelt sich hier aber weder um Bläschen noch, wie Virchow

meinte, um Myxombildung (keine stärkere Mucinreaction mit Thionin oder polychrom. Methylenblau), sondern um eine Art blasig-ödematöser

Fig. 279.



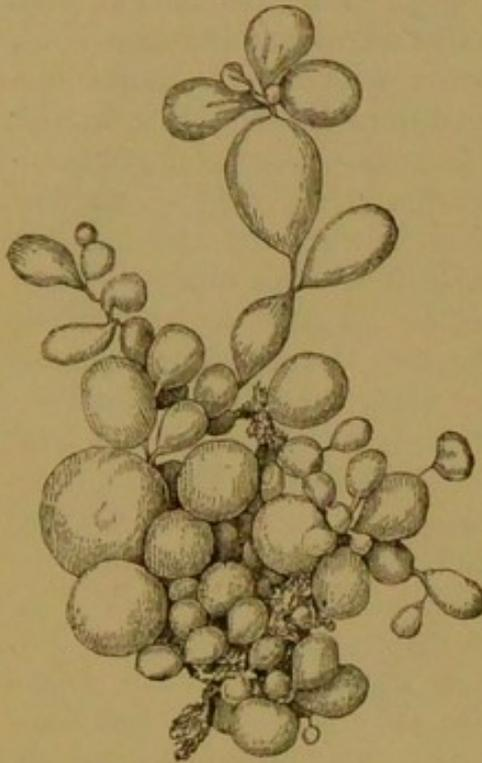

Stück einer Traubenmole. Nat. Gr.

Aufquellung der Zotten mit Necrose der centralen Abschnitte und abnormer Wucherung der von zahlreichen Vacuolen durchsetzten beiden Epithelschichten. Die Zotten können in Gefässe wachsen und in Stücken verschleppt werden, aber weder bei der einfachen Blasenmole noch bei der mit Chorionepithelium verbundenen, welche früher als destruirende Blasenmole beschrieben worden ist, wachsen die verschleppten Zotten im ganzen weiter, sondern es wuchert nur ihr Epithel.

Diese Molenbildung kann schon sehr früh am gesammten Chorion, oder später an der gesammten Placenta oder nur an einem Theil derselben eintreten. Bei geringer Ausdehnung kann die Frucht gut entwickelt sein.

Für die Fälle, bei welchen die vergrößerten Zotten weniger eine cystische, mehr eine derbe faserige Beschaffenheit hatten, ist die Bezeichnung *Myxoma fibrosum placentae* gebraucht worden.

Diese Veränderung ist meist als partielle zur Beobachtung gelangt.

Unter diffusum Myxom des Chorion versteht man eine Verdickung des Schleimgewebes zwischen Chorion und Amnion (bis zu 5 mm).

Cysten findet man sehr selten als grosse, häufiger als kleine, besonders an der fötalen Oberfläche der Placenta. Sie besitzen nur zum Theil eine Auskleidung mit Epithel und sind theilweise jedenfalls nur sog. Erweichungscysten, aus einer Verflüssigung von Schleimgewebe oder hyalinem Fibrin hervorgegangen, gehören dann also zu den

Rückgängigen Ernährungsstörungen. Die meisten derselben sind schon erwähnt worden: hyaline Degeneration von Chorionepithel und Deciduaellen, Verkalkung in Serotina und Zotten, fettige Degeneration in Placenta und Decidua (auch vera; besonders bei Infection).

Von **traumatischen Störungen** erwähne ich nur kurz die Compression der tiefstehenden Placenta durch den Kopf (Compressions-Atelectase nach Küstner), Kratzdefecte im Amnionepithel durch die Bewegungen der Hände des Fötus (Ahlfeld), sowie die Zerreiſsung und Zusammenrollung des Amnion zu Strängen (ohne Verletzung des Chorion), welche ebenso wie die Simonart'schen Bänder (s. S. 492) durch Umschnürung und selbst Amputation der Gliedmaassen des Fötus, sowie Compression der Nabelschnur schädigend wirken können.

4. Veränderungen der Nabelschnur.

Abweichungen in der Lage kommen an der Nabelschnur als angeborene insofern vor, als dieselbe am Rand der Placenta (*Insertio marginalis*) oder an den Häuten neben derselben (*Ins. velamentosa*) sich ansetzen kann. Häufig entstehen Lageveränderungen durch Verknotung, sowohl einer einfachen, wie zweier Nabelschnüre miteinander (bei eineiiger Zwillingschwangerschaft). Dieselben dürfen nicht mit den falschen, durch Anhäufung von Sulze bewirkten Sulzknoten verwechselt werden. Sie sind im allgemeinen bedeutungslos, dagegen können durch Umschlingungen der Nabelschnur um Extremitäten, Bauch oder (am häufigsten) Hals des Fötus (Fig. 280) schwere Schädigungen desselben bewirkt werden. Auch die Torsionen (Drehungen um die Axe) gehören hierher, welche besonders im fötalen Abschnitt vorkommen. Sehr häufig und ausgedehnt sind sie oft bei macerirten Früchten, wo man sie aber leicht durch Hochheben der Placenta zum Aufdrehen bringen kann. Nur wenn die Drehungen durch Verwachsungen fixirt sind, müssen sie als vor dem Tode des Fötus entstandene angesehen werden. Sehr selten erfolgt eine totale Abdrehung der Schnur.

Änderungen der Grösse und Gestalt sind mit vielen Lageveränderungen verbunden. Es gibt auch einfache angeborene Verlängerungen und Verkürzungen, ferner Spaltung im placentaren Abschnitt, sowohl bei einfacher wie mehrfacher Placenta. Eine Verschiedenheit der Dicke und Consistenz wird besonders durch die verschiedene Menge der Sulze bedingt.

Von sonstigen **Missbildungen** sind die nicht seltenen Abweichungen in der Bildung der Gefässe, die Reste des *Ductus omphaloentericus*, sowie der Nabelblase zu nennen. Abnorme Rückbildung des ersten bildet die Grundlage des bis kopfgross werdenden Nabelschnurbruchs (*Hernia funiculi umbilicalis*). **Kreislaufstörungen** kommen in Gestalt von Oedem, von Thrombose der Gefässe, selten von grösseren Blutungen (*Haematom*)

Fig. 280.



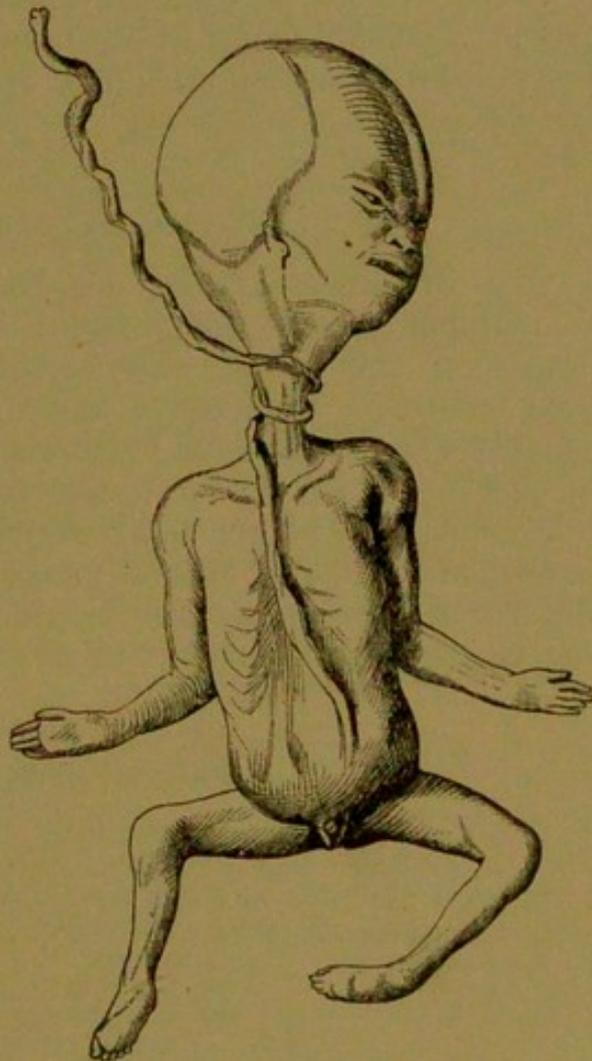

Doppelte Umschlingung des Halses eines Embryo durch die Nabelschnur. Fötus war abgestorben und eingetrocknet. Spir.-Präp. Nat. Gr.

vor. Von **Entzündungen** findet man hauptsächlich eine productive Endo- und Perivasculitis, welche vorzugsweise bei Syphilis vorkommt, mit Vorliebe in den beiden Endabschnitten auftritt und zu Thrombose führen kann. Für die (amniotischen) Verwachsungen mit den Eihäuten und dem Fötus gilt das S. 492 Gesagte. Von **Neubildungen** sind Cysten und ein teleangiectatisches Myxosarcom in der eigentlichen Schnur, verschiedenartige, die wenigstens zum Theil mit Nabelstranggebilden im Zusammenhang stehen (Myxome, Adenome) am Hautnabel beobachtet worden, doch gehört ein grosser Theil der sog. Nabelgranulationen, Adenome etc. nicht zu den Geschwulstbildungen, sondern hängt mit Abnormitäten des Ductus omphaloentericus zusammen (offene, prolabirte Darmdivertikel). Verkalkung und Verfettung, besonders an der Intima der Nabelvene findet man als **rückgängige Ernährungsstörungen** bei macerirten (syphilitischen) Früchten. Von **traumatischen Störungen** sind zu erwähnen Einschnürung durch amniotische Bänder, Zerreißung bei Sturzgeburten.

5. Veränderungen des Fruchtwassers.

Das Fruchtwasser kann bis 15 ja 30 kg. vermehrt (Hydramnion, Polyhydramnie) und bis auf ein Minimum vermindert sein (Oligohydramnie); im letzten Fall ist sehr selten eine dickliche Flüssigkeit vorhanden. Am wichtigsten sind Beimischung von Meconium, welche Asphyxie der Frucht anzeigt, und die faulige Zersetzung (missfarbiges Aussehen, Trübung, Gasentwicklung, übler Geruch), welche auch ohne Fäulniss der Frucht gefunden werden kann (Eindringen der Fäulnisorganismen von der Scheide aus). Auch bei Maceration des Fötus sieht das Wasser missfarbig (bräunlichroth durch diffundirten Blutfarbstoff) und trüb aus, es fehlt aber die faulige Zersetzung.

q. Untersuchung des Mastdarms.

Den Mastdarm schneidet man vom Anus an in der Mitte seiner hinteren Wand auf, nachdem man die gesammten Beckeneingeweide umgekehrt hat, so dass die Harnblase nach unten, der Mastdarm nach oben zu liegen kommt. Die mikroskopische Untersuchung wird nach den bekannten Methoden vorgenommen.

a. Allgemeines.

Unter den Veränderungen in der Grösse des Mastdarms ist neben dem angeborenen vollständigen Verschluss (Atresia ani) die Verengerung der Lichtung (Mastdarmstenose) durch Narben (besonders syphilitische oder dysenterische) oder Geschwülste zu nennen. Erweiterungen zeigt derselbe durch starke Kothanhäufungen und in den seltenen Fällen, wo Invaginationen höher gelegener Darmtheile zu einem Vorfall dieser geführt haben. Man darf diese Veränderungen nicht mit dem durch eine Lageveränderung des Mastdarms selbst bedingten Prolapsus recti verwechseln, von dem sie dadurch zu unterscheiden ist, dass bei letzterem

die äussere Haut sich direkt in den schleimhäutigen Ueberzug der aus dem Anus selbst vorragenden Geschwulst, die zweimal die ganze Darmwand enthält, fortsetzt. Ausser dem Prolapsus recti, dem Vorfall des ganzen Darmrohres, gibt es auch eine Vorstülpung bloss der Schleimhaut (Prolapsus ani).

Die Veränderungen des Mastdarms betreffen vorzugsweise die Schleimhaut, doch nimmt auch die Muskelhaut an vielen Veränderungen secundär Theil, so durch Verdickung bei chronischen ulcerativen Processen (syphilitischen, diphtherischen Entzündungen, Geschwulstbildungen) oder durch ähnliche Veränderungen, wie sie an der Schleimhaut entstanden sind (Verschwärung, Geschwulstbildung etc.).

Die Schleimhaut mit Submucosa zeigt nicht selten Vergrösserung bezw. Anschwellung, theils einfach ödematöse, theils entzündliche. Da die Unterlage (Muscularis) sich nicht mit vergrössert, so muss nothwendigerweise dem Bedürfnisse der Ausdehnung durch Faltenbildung entsprochen werden. Vollständiger Mangel der Schleimhaut findet sich nur bei den syphilitischen Geschwüren; die diphtherischen, welche ja auch zu grossen Zerstörungen führen, lassen grade an dem Mastdarme und besonders am unteren Theile eine noch verhältnissmässig unveränderte Schleimhaut stehen.

Die Farbe ist für gewöhnlich eine graue, die in der Nähe des Afters durch die zahlreichen weiten venösen Gefässe häufig eine rothe oder blaurothe wird. Durch acute entzündliche Prozesse wird sie heller oder dunkler roth, nach chronischen Entzündungen schiefzig, eine Farbe, die, mit Weisslichgrau gemischt, auch meistens dann an der Oberfläche vorhanden ist, wenn die Schleimhaut gänzlich zerstört ist, so besonders bei den syphilitischen und diphtherischen Narben.

Die Consistenz wird bei starken ödematösen Schwellungen entsprechend weich, schwappend, bei den chronischen ulcerösen Processen eine feste, fibröse.

b. Die einzelnen Erkrankungen.

Es werden hier nur diejenigen Veränderungen erwähnt, welche am Mastdarm Besonderheiten zeigen, im übrigen wird auf die späteren Erörterungen der Darmkrankheiten verwiesen.

1. Eine wichtige **angeborene Veränderung** des Mastdarms ist die Atresia ani, bei welcher derselbe nicht an der Haut nach aussen mündet, sondern in grösserer oder geringerer Entfernung von dieser blind endet. An der äusseren Haut ist die Stelle, wo die Ausmündung stattfinden sollte, bloss durch ein kleines Grübchen angedeutet oder es ist eine vollständige Aftereinstülpung vorhanden. Ausser bei Missgeburten kommt die Atresie auch bei sonst wohlgebildeten Kindern vor. Diejenigen Atresien, bei welchen nur ein dünnes Septum den Mastdarm verschliesst, könnten dadurch entstanden sein, dass eine schleimhäutige Querscheidewand sich entwickelt hat, wie das auch höher oben im Mastdarm (Atresia recti) sowie an anderen Stellen des Darmes vorkommen kann. Liegt dagegen das blinde Ende des

Mastdarmes weiter von der Körperoberfläche entfernt, so muss ein Defekt vorhanden sein (Agenesia ani), welcher denjenigen Theil des Darmes betrifft, der aus der Cloakenwand sich entwickelt. Gewöhnlich rechnet man auch zu der Atresia ani diejenigen Fälle, wo der Mastdarm zwar nicht an der richtigen, aber doch an einer anderen Stelle mündet. Man hat auch hier zwei Arten abnormer Ausmündung zu unterscheiden: die Ausmündung an der Körperoberfläche in dem Bereich zwischen Mündung der Geschlechtskanäle und der normale Mündungsstelle (sog. Atresia ani, besser Anus perinealis, scrotalis, vulvalis etc.) und die Einmündung in die Harn- und Geschlechtswege (Blase, Urethra beim Manne, Vagina, Uterus bei Frauen, Ureteren bei beiden). Im ersten Falle handelt es sich um eine unvollständige Entwicklung des Perineums mit Zurückbleiben des Anustheils der Cloake in der Entwicklung, im zweiten um eine Entwicklungshemmung, indem der Zustand der Cloakenbildung sich erhielt, oder um eine secundäre Fistelbildung, indem das blinde Ende des Mastdarms bei Agenesie des Anus durch Geschwürsbildung in einen Harn- oder Geschlechtskanal durchbrach. In diesem Falle wird die Umgebung der Oeffnung eine narbenartige Beschaffenheit haben müssen, worauf demnach bei der Untersuchung zu achten ist.

2. Von **Kreislaufstörungen** am Mastdarm seien die varicösen Erweiterungen der hämorrhoidalen Venen am untersten Theile. dicht über und am After erwähnt (sog. Hämorrhoiden). Dicke, blaue, varicöse Wülste springen an der Schleimhaut vor; in höheren Graden bilden sich Knoten, die auf dem Durchschnitte grosse weite Bluträume erkennen lassen, welche nur durch dünne bindegewebige Septa von einander getrennt werden. Diese schon das Gebiet der eigentlichen Geschwülste und zwar der cavernösen Blutgeschwülste streifenden Bildungen können Erbsen- bis Kirschen- und selbst Pflaumengrösse erreichen und springen, wenn sie dicht am After sitzen, weit über die äussere Haut vor. Unter Umständen wird man Thrombosen mit festen und guten oder mit zerfallenden Gerinnseln vorfinden, obgleich das letztere seltener vorkommt als von vornherein erwartet werden könnte. Häufiger sind die Thromben organisirt und es bestehen die Knoten lediglich aus einem faserigen, gefässhaltigen Bindegewebe. Solche Knoten können jedoch auch neben den varicösen Gefässen durch Hyperplasie des mucösen Bindegewebes entstehen.

3. Die einfache **Entzündung** des Mastdarms (Proctitis) scheidet sich in eine acute und eine chronische. Die erste ist ausgezeichnet durch Schwellung und starke Röthung der Schleimhaut, welche mit schleimiger Absonderung oder mit eiterähnlichen Massen (Blennorrhoe, besonders durch Trippergift) bedeckt ist, die letzte ist besonders an der schieferigen, oft fast schwarzen Färbung der Schleimhaut kenntlich, welche bei der mikroskopischen Untersuchung je nach dem Stadium eine frischere kleinzellige Infiltration oder fibröse Atrophie manchmal mit Bildung kleiner Drüsen-Retentionscysten zeigt.

Häufig sieht man nur im Centrum der Lymphknötchen einen schwarzen Punkt oder um dieselben herum einen schwarzen Hof.

Die pseudomembranöse Proctitis (sog. Diphtherie) weicht

in ihrer allgemeinen Erscheinung nicht von der später genauer zu schildernden gleichen Erkrankung des übrigen Darmes ab: Röthung und Schwellung der Schleimhaut, graue kleienartige Auflagerungen, tiefere und zusammenhängendere Schorfe zeichnen die früheren Stadien aus, Geschwüre, hyperämisch-hämorrhagische Reste der Schleimhaut, Verdickungen der Muskelhaut, Induration der Submucosa, soweit sie noch vorhanden ist, und der Subserosa die späteren. Der Sitz ist vorzugsweise in den oberen Abschnitten des Mastdarms, bei grösserer Ausdehnung nimmt die Erkrankung nach oben hin an Stärke und Ausbreitung immer mehr zu.

Diese Entzündungen und Geschwüre sind ätiologisch fast stets dysenterische; man findet aber zuweilen grade im Rectum den dysenterischen sehr ähnliche Veränderungen, welche nach und durch Anwendung von Klystieren mit sehr reizenden Stoffen z. B. Essig entstanden sind. Es sind ebenfalls die Faltenhöhen entweder mit Substanzverlusten versehen oder mit einer grauen verschorft erscheinenden Schleimhaut bedeckt, deren Umgebung sehr stark geröthet und geschwollen ist. Die Begrenzung einer solchen Veränderung auf eine kleine Strecke und das Freisein der übrigen Theile des Darmes wird stets den Verdacht einer chemischen Ursache erregen müssen.

Ebenfalls den Verdacht auf künstliche Entstehung müssen alle in der Nähe des Afters liegenden, besonders längsverlaufenden, mitten in sonst normaler Schleimhaut gelegenen Wunden und Geschwüre erregen, die in der Regel Verletzungen mittelst der Spitzen von Klystierspritzen etc. ihre Entstehung verdanken.

Eine Entzündung um den Mastdarm herum, in dem ihn umgebenden lockeren Bindegewebe (Periproctitis) kann auf verschiedene Weise, am häufigsten durch Perforation des Mastdarms, aber auch durch entzündete Hämorrhoidalknoten erzeugt werden. Durch die Einwirkung der Fäulnisstoffe des Darms ist diese Entzündung meist eitrig, oft jauchig; ist sie chronisch, so entsteht eine derbe, schwielige Induration des Gewebes um die kleinen, oft fistulösen Eiterherde herum. Durch die periproctalen Eiterungen entstehen die sog. Mastdarmlisteln: vollständige, wenn der Fistelgang in den Mastdarm, meist an oder in der Nähe des Sphincter ext., und an der äusseren Haut, meist in der Nähe des Afters, mündet, unvollständige innere, wenn er nur am Mastdarm, unvollständige äussere, wenn er nur an der Haut mündet. Viele dieser Mastdarmlisteln gehören aber nicht der einfachen Entzündung, sondern einer Form der

4. infectiösen Granulationsgeschwülste an, der tuberculösen. Zu diesen Anusfisteln können sich ausgedehntere tuberculöse Hautverschwärungen um die Afteröffnung der Fistel gesellen. Im Uebrigen weicht die Tuberkulose des Mastdarms nicht von der des übrigen Darmes ab, dagegen erzeugt die Syphilis Veränderungen, von denen im übrigen Darm Analoga sehr selten vorkommen, die also sehr charakteristisch für den Mastdarm sind. Es gehören hierzu die Schanker und die breiten Condylome, welche an und um den After sitzen, in der Regel hervorgerufen durch Herabfliessen von Secret von den mit ähnlichen Ver-

änderungen versehenen weiblichen Geschlechtsorganen, und welche dieselbe Beschaffenheit wie jene zeigen. Am eigentlichen Mastdarme be-

Fig. 281.



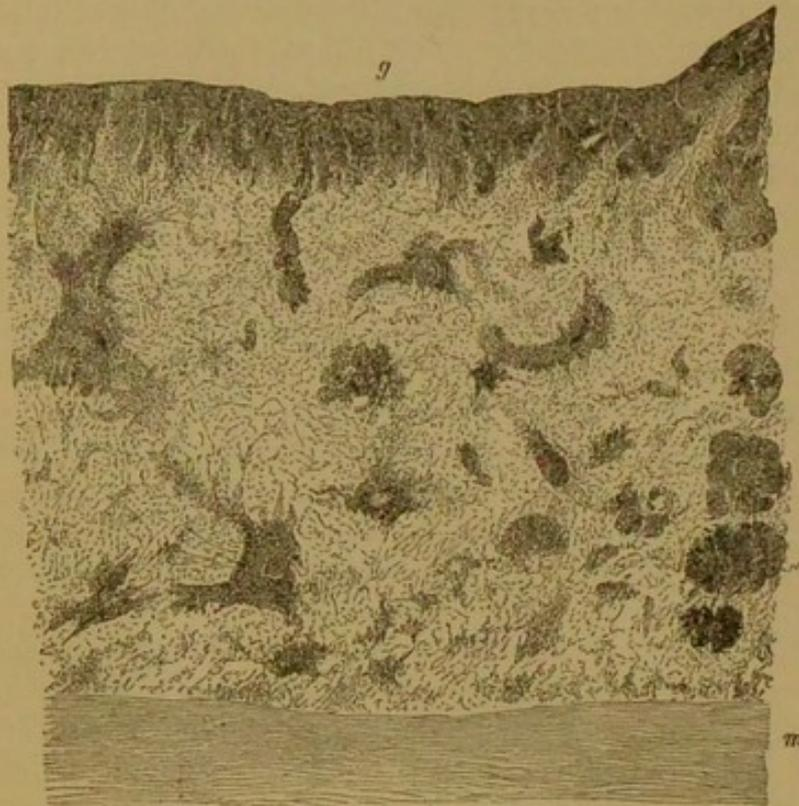

Syphilitisches Geschwür des Mastdarms. Haematoxylin. Schw. Vergr.
g der Geschwürsgrund mit dichter kleinzelliger Infiltration, darunter die Submucosa mit rundlichen oder strangförmigen (um Gefässe herum gelagerten) Zellenhaufen. m Muscularis.

kommt man die spezifischen Veränderungen nur als syphilitische Geschwüre und auch diese kaum frisch zu sehen; die Regel ist, dass sie schon grösstentheils als Narben vorgefunden werden; hat man aber einmal die Gelegenheit, frische Formen untersuchen zu können, so findet man eine knotige, zellige Neubildung in der Schleimhaut und Submucosa (Fig. 281), welche offenbar als gummöse zu betrachten ist. Die Geschwüre (Fig. 282) sind bis jetzt nur von weiblichen Leichen beschrieben worden und haben, was für die

differentielle Diagnose gegenüber vernarbten dysenterischen wichtig ist, ihren Lieblingssitz dicht über dem After und in der unteren Hälfte des Mastdarms, können aber unter Umständen auch weiter nach oben reichen. Die Schleimhaut erscheint an den betreffenden Stellen durch ein ziemlich gleichmässiges, derbes, fibröses, narbenartiges Gewebe ersetzt, welches auf Durchschnitten bis zu der stets sehr verdickten Muscularis reicht. Gegen das Gesunde hin ist die veränderte Stelle scharf begrenzt, so dass die Schleimhaut wie abgeschnitten endigt. Die Höhle des erkrankten Darmtheiles ist stets beeinträchtigt, manchmal sehr beträchtlich verengt. Perforationen der Geschwüre mit Entzündung um den Mastdarm herum (Paraproctitis), welche einen eiterigen oder eiterig-jauchigen Charakter besitzt, auch Perforationen in die Scheide (Scheidenmastdarmfistel), sowie in die Excavatio recto-uterina mit Bildung abgesackter jauchiger Exsudate, die wiederum in die Bauchhöhle perforiren und zu schnell tödtlicher allgemeiner Peritonitis führen können, werden gelegentlich beobachtet. Neuerdings ist versucht worden, diese Geschwüre als Resultate habitueller Kothretention (Kothgeschwüre) hinzustellen, m. E. mit Unrecht, wenn auch die Möglichkeit, dass durch wiederholte Kothanhäufung Necrosen und Geschwüre erzeugt werden können, nicht ge-

leugnet werden soll. Auch die Gonorrhoe kann in der Aetiologie dieser chronischen Mastdarmstricturen eine Rolle spielen, doch vermag die pathologisch-anatomische Untersuchung in der Regel in dieser Richtung keine Aufschlüsse mehr zu geben, weil sie es meistens mit abgelaufenen Vorgängen zu thun hat. Bei der syphilitischen Erkrankung sind besonders die Gefäße, nach Rieder vor allem die Venen betheiligt, deren Lichtung durch die Verdickung der Wand verengert oder ganz verschlossen sein kann, so dass erst die Färbung der elastischen Fasern sicher erkennen lässt, dass es sich um Venen handelt. Vielleicht wird sich daraus die Differentialdiagnose machen lassen.

Fig. 282.



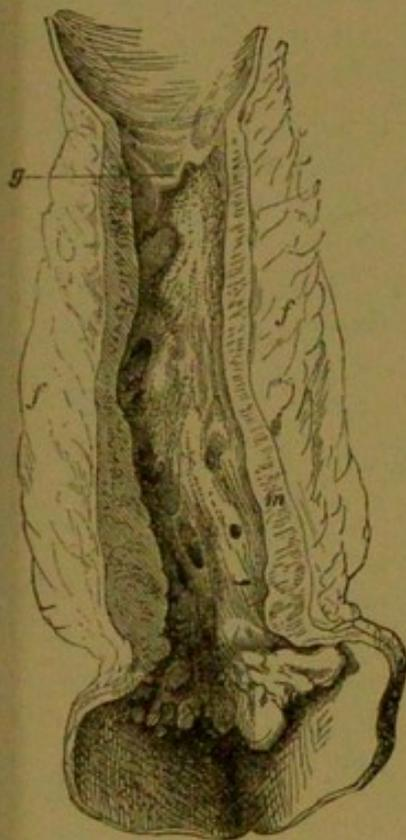

Ulcus syphiliticum recti, in Vernarbung, starke Stenose erzeugend. Spir.-Präp. $\frac{1}{2}$ nat. Gr.

m verdickte Muscularis. f periproctales Fett. g die obere scharfe Grenze des Ulcus, am unebenen Grunde desselben mehrere Perforationsöffnungen, welche theils in die Excavatio recto-uterina, theils in die Vagina, theils in das periproctale Gewebe führen. Um die Analöffnung herum lappige, grösstentheils fibröse Hämorrhoidalknoten.

Fig. 283.



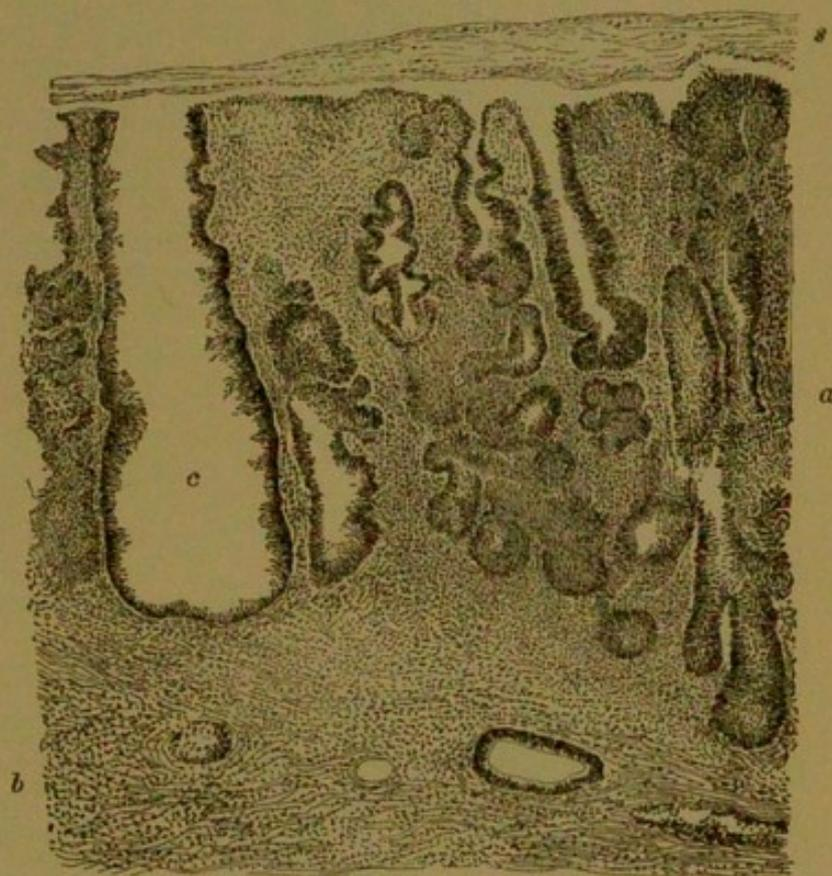

Von einem polypösen Adenom des Rectum. Schw. Vergr.

b der bindegewebige Grundstock mit einigen Gefäss- und einem Drüsenschlauch. Bei a die adenomatöse Neubildung von tubulösen, theils mehr acinösen Drüsenschläuchen. Bei c eine stark erweiterte Drüse. s eine dünne Schleimschicht, welche die Oberfläche der Neubildung überzieht.

5. Als progressive Ernährungsstörungen sind zunächst die Hypertrophien zu nennen, welche die Muskelhaut sowohl bei angeborenen wie erworbenen Stenosen oberhalb der verengten Stelle erleidet. Nächst dem sind die Geschwülste des Mastdarms zu besprechen, welche an Häufigkeit diejenigen aller übrigen Abschnitte übertreffen. Seltener findet man Myome (myomatöse Polypen) und Sarcome, häufiger Fibrome,

welche als papilläre Fibrome (spitze Condylome) am After infolge von Trippergiftwirkung nicht selten entstehen, aber auch als fibromatöse Polypen der eigentlichen Schleimhaut gefunden werden. Sogenannte Schleim-Polypen kommen in ähnlicher Weise wie am Uterus vor, auf den ich daher verweise. Sie sind häufig reich an Drüsen, welche deutliche Wucherungserscheinungen, auch cystische Ausdehnung zeigen, so dass man eine Gruppe als adenomatöse Polypen oder besser als polypöse Adenome (Fig. 283) bezeichnen kann. Sie sind gutartige Bildungen, bei welchen die Muscularis mucosae unterhalb der Neubildung völlig erhalten ist, während die diffusen Adenome, welche grössere Abschnitte der Circumferenz einnehmen, manchmal nahezu oder wirklich ringförmig sind und sich als mehr oder weniger dicke, weiche Geschwülste in die Höhle vorwölben, zwar auch zunächst nur Schleimhauterkrankungen sind, aber nicht von anderen Geschwülsten getrennt werden können, bei welchen man die cylinderzelligen drüsigen Wucherungen durch die Muscularis mucosae in die Submucosa, in die Muskelhaut ein- und durch diese hindurchgedrungen sieht (maligne oder destruirende Adenome). Geht die drüsige Neubildung in regellose Epithelwucherung über, so ist die Bezeichnung Adeno-Carcinom gerechtfertigt.

Ihrer gröberen Erscheinung nach kann man die Mastdarmkrebs in weiche, medulläre und harte, scirrhöse, sowie gallertige oder Schleim-

Fig. 284.



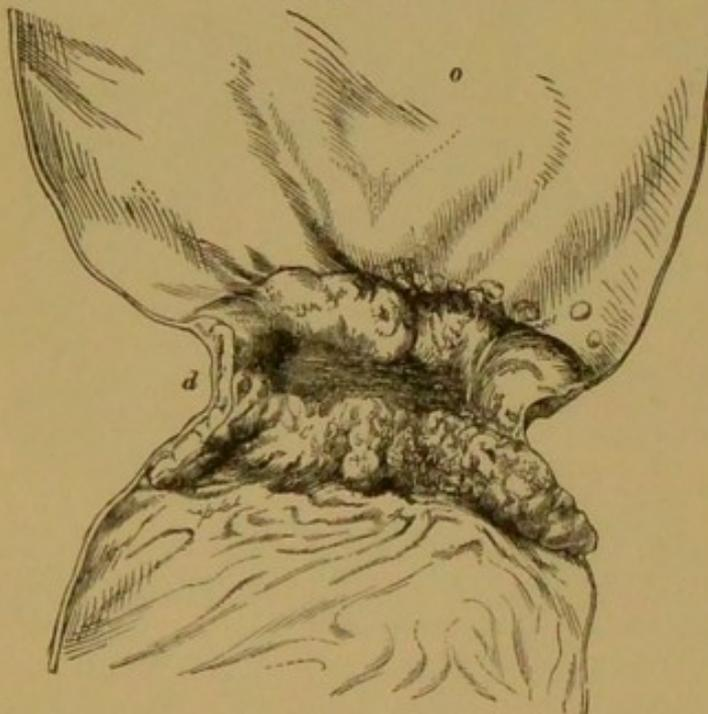

Schrumpfender Krebs (Adenocarcinom) vom oberen Ende des Mastdarms. $\frac{2}{3}$ nat. Gr.

Centrales narbiges Geschwür, welches starke Stenose bewirkt hat. Bei d sieht man den Durchschnitt durch die Geschwulstmasse. Mächtige Dilatation und Hypertrophie des oberen Dickdarmabschnittes (o). Tod durch Perforation des stark gedehnten und prall mit Koth gefüllten Cöcums.

Fig. 285.



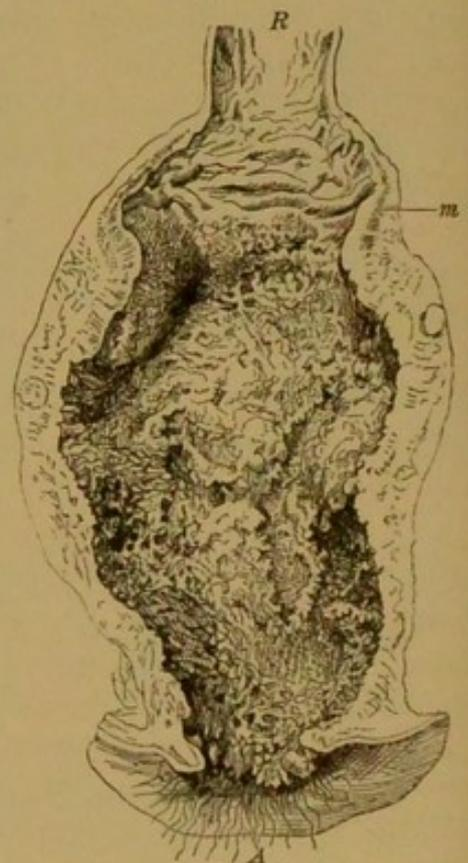

Ulceröser Gallertkrebs des Mastdarms. Spir.-Präp. $\frac{1}{2}$ nat. Gr.

A Anus. R der obere unveränderte Theil des Rectum. m Muscularis, welche nach unten hin nicht mehr zu unterscheiden ist.

krebse eintheilen, aber es bestehen keine scharfen Grenzen zwischen denselben. Die central vernarbenden Krebse (Fig. 284) bewirken sehr starke Stenosen mit Dilatation und Hypertrophie des oberhalb gelegenen Darmabschnitts. Relativ häufig sind die Schleimkrebse, welche sich in den ausgebildeten Formen durch die stecknadelkopf- bis hirsekorngrossen, durchscheinenden Gallertpföpfchen leicht von den übrigen Krebsen unterscheiden lassen, während geringe schleimige Degeneration oft erst mikroskopisch (Haematoxylin- oder Methylenblaufärbung) erkannt werden kann. Der Schleimkrebs zeichnet sich zunächst durch seine Neigung zu flächenhafter Ausdehnung aus, ausserdem pflegt aber grade bei ihm eine oberflächliche Geschwürsbildung, welche freilich bei keinem der Krebse ausbleibt, besonders ausgebildet zu sein, so dass das anfänglich verengerte Lumen sogar noch über das normale Maass erweitert sein kann (Fig. 285). Durch die Geschwürsbildungen kommen Perforationen nach der Scheide oder dem Uterus, sowie nach der Beckenhöhle mit ihren verschiedenen Folgen vor. Die meisten Krebse sitzen in den mittleren oder oberen Abschnitten. Zur Diagnose ist es wichtig, Einschnitte in die meist wallartigen Ränder und in den Grund der Krebsgeschwüre zu machen, an denen man leicht die Geschwulstmassen, ihre Ausdehnung und Beschaffenheit erkennen kann. Man sieht hier besonders, dass die Muscularis meist stark verdickt ist und dass Krebsmasse in Form weisslicher Stränge zwischen den Muskelbündeln hindurchgeht. Die cylinderzellige Gestalt der meisten Krebszellen, sowie die Degeneration der Zellen in den Schleimkrebsen kann an Zupfpräparaten constatirt werden, zum genaueren Studium sind Schnitte nöthig; nimmt man sie vom Rande, so kann man oft sehen, wie die Geschwulstmasse von der Durchbruchstelle der Muscularis mucosae aus unter dieser Haut seitlich weit in die Submucosa hineingewachsen ist. Am Anus kommt ein von der Epidermis ausgehender Plattenepithelkrebs (Canceroid) vor. Sehr selten sind melanotische Geschwülste.

6. Untersuchung des Zwölffingerdarms und Magens.

a. Aeussere Untersuchung.

Die Untersuchung des Zwölffingerdarms und Magens hat mit der äusseren Betrachtung zu beginnen, zu deren Ausführung man die vorher (wegen der Herausnahme der Beckenorgane) nach oben geschlagenen Dünndarmschlingen möglichst weit nach unten und links legt und besonders das Quercolon straff nach unten zieht, vor allen Dingen in der Gegend des absteigenden Astes des Duodenum, wo man nöthigenfalls die häufigen Verwachsungen zwischen Colon und Leber bzw. Gallenblase mit dem Messer trennt, bis man den Magen mitsammt dem queren und absteigenden Theile des Duodenum vollständig überblicken kann. — Die äussere Betrachtung hat sich wesentlich mit dem Magen zu beschäftigen.

1. Allgemeine Verhältnisse.

Lageveränderungen des Magens (vgl. S. 187) werden mit oder auch ohne wesentliche Gestaltveränderungen beobachtet; die meisten bestehen darin, dass der Pylorus weiter nach unten liegt als gewöhnlich und also der Magen mehr oder weniger seine fötale Stellung (von oben nach unten) besitzt. Der Magen kann in Zwerchfell- sowie seltener in Nabelbrüchen liegen, bei Situs inversus der Bauchhöhle zeigt auch er die entsprechende Verlagerung.

Die Grösse bezw. Ausdehnung des Magens ist selbstverständlich in erster Reihe abhängig von der Menge der etwa vorhandenen Speisen, doch schwankt diese immerhin nur in gewissen engen Grenzen. Abnorme Erweiterungen (Gastrectasien) sind häufig, zum Theil nur acute (Ausdehnung durch Gase), zum Theil chronische (die eigentliche sog. Magenerweiterung), welche einen solchen Grad erreichen kann, dass die grosse Curvatur bis zum kleinen Becken herunterreicht. Diese Form ist in der Regel die Folge von Verengerungen am Pförtner durch Geschwülste, Narben etc., sie kann aber auch eine idiopathische, durch lange Zeit hindurch fortgesetzte Ueberfüllung mit schliesslicher Lähmung der Muskulatur hervorgerufene, sein. Eine Erweiterung zugleich des Magens und des Zwölffingerdarms kann durch Druck des Gekröses bezw. der in ihm eingeschlossenen Arteria mesent. sup. auf die Grenze von Duodenum und Jejunum hervorgerufen werden. Auch partielle Erweiterungen des Fundus und cardialen Theiles kommen vor, besonders bei Verengerungen des Magens in der Mitte. Bei den grossen, besonders den acuter entstandenen Erweiterungen zeigt die Muscularis zuweilen ähnliche Diastasen wie das Cutisgewebe bei Ausdehnung der Bauchhöhle (sog. Schwangerschaftsnarben etc.). — Viel seltener als die Erweiterungen sind Verkleinerungen des Magens; sie sind verhältnissmässig häufig bei dem infiltrirten Krebs, welcher die gesammte Magenwand ergreifen und zu sehr bedeutenden Verkleinerungen der Höhlung durch Schrumpfung der Wandungen führen kann.

Veränderungen in der Gestalt kommen als angeborene Anomalien vor, in der Weise, dass mehr oder weniger nach der Mitte zu eine Verschmälerung (Furche) vorhanden ist, wodurch der Magen eine sanduhrförmige Gestalt erhält. Häufiger ist die gleiche Gestaltveränderung eine erworbene, bewirkt durch narbige Schrumpfung, sei es eines chronischen Geschwüres, sei es eines hier sitzenden Krebses. Secundäre Gestaltveränderungen der verschiedensten Art infolge von äusseren mechanischen Einwirkungen (Verwachsungen, Geschwülsten etc.) sind natürlich ebenfalls zu beobachten; wenn auch weniger häufig als an der Leber, so kommt doch auch an dem Magen eine Schnürfurche durch Druck von Seiten des Rippenbogens vor.

Die Farbe des Magens an seiner äusseren Oberfläche ist gewöhnlich ein Grau, welches bei chronischen Veränderungen der verschiedensten Art, infolge von Verdickung der Serosa einen mehr weissen Ton erhält, dem fibrösen Gewebe ähnlich. Durchscheinend grau, gallertig

erscheint die Magenwand bei Erweichung durch sauren Inhalt, schwärzlich nach Einwirkung von Schwefelsäure etc.

Die Consistenz ist verringert bis zum Schleimigweichen bei den Erweichungen (Gastromalacien), seien sie Folge von saurem Mageninhalt oder von eingeführten Giften; sie ist vermehrt bei allen mit Verdickung der Serosa und besonders der Muscularis einhergehenden Erkrankungen, besonders bei dem diffusen Scirrhus des Magens, der eine brettartige Härte bewirken kann (daher früher oft als Magenverhärtung bezeichnet).

2. Veränderungen der Serosa.

Die Serosa des Magens nimmt an vielen Erkrankungen sowohl der Magenschleimhaut, wie des Bauchfells theil. Die Perigastritis chronica, häufig eine adhäsiva, macht sich erkennbar an der Verdickung und mehr weisslichen Färbung des serösen Ueberzuges und an den Verwachsungen mit der Leber, dem Quercolon, der Milz, dem Diaphragma etc., welche durch sie bewirkt werden. Sie ist seltener eine über den ganzen Magen oder grössere Strecken verbreitete, häufiger eine umschriebene, über Herderkrankungen (Geschwüren, Geschwülsten) der Schleimhaut gelegene, mit nach den Seiten zu abnehmender Stärke. Die acute eiterige Entzündung ist in der grössten Mehrzahl der Fälle Theilerscheinung einer allgemeinen eiterigen Peritonitis. Eine auf die Lymphgefässe beschränkte Entzündung (eiterige Lymphangitis) findet sich gelegentlich bei jauchigen Vorgängen (Geschwülsten) an der Schleimhaut; man sieht in solchen Fällen varicöse (klappentragende), feinere und bis 1 mm Durchmesser haltende, mit gelber, eiteriger Masse gefüllte Gefässe unter der Serosa hinziehen und meist von einem Punkte ausgehen, der Stelle entsprechend, wo in der Schleimhaut die Jauchung ihren Sitz hat. Zuweilen geht die Erkrankung auf das Zwerchfell und auf die Lungenpleura über. Da es ganz ähnliche krebssige Veränderungen gibt (s. S. 243 und 275), so muss man gegebenen Falles genau den Inhalt untersuchen (frische und Deckglastrockenpräparate, Schnitte).

Wie an den eiterigen, so nimmt die Magenserosa auch an der allgemeinen tuberkulösen Peritonitis Theil, oft in ungleichmässiger Weise so, dass die vordere Wand, welche gleichsam dem in die Bauchhöhle gelangenden Tuberkelsamen leichter zugänglich ist, stärker erkrankt ist, als die geschützte hintere Wand. Manchmal findet man die vordere Wand dicht besetzt mit Tuberkeln, während sie an der hinteren nur streckenweise, und zwar oft dem Verlaufe der Gefässe folgend gesehen werden.

Die carcinomatöse Perigastritis kann Theilerscheinung einer allgemeinen Carcinose des Bauchfells sein, sie kann aber auch, das ist häufiger, allein bestehen, als secundäre Erkrankung bei Magencarcinomen. An der in der Regel durch eine Einziehung und besonders starke Verdickung der Serosa, oft auch durch Verwachsungen bezeichneten Stelle, wo in der Schleimhaut der Krebs sitzt, bemerkt man kleinere und

grössere, meist zu Haufen vereinigte Geschwulstknötchen, an die sich nach der Peripherie zu immer kleinere und mehr vereinzelt Knötchen anschliessen. Es kann diese secundäre Carcinombildung mit Lymphangitis purulenta und carcinomatosa zusammen vorkommen. Ausser der Serosa werden auch die Lymphknoten, besonders die an der kleinen Curvatur des Magens gelegenen, in Mitleidenschaft gezogen und zeigen carcinomatöse Degeneration.

Einer ganz besonders sorgfältigen Untersuchung bedürfen jene Fälle, wo eine Perforation des Magens vermuthet wird.

Man muss unterscheiden zwischen der postmortalen und der im Leben eingetretenen Zerreiſung der Magenwandungen. Bei den ersten findet man verschieden grosse Mengen von Mageninhalt frei in der Bauchhöhle, ohne dass sich irgend welche Erscheinungen von entzündlicher Reaction zeigen. Die Magenwände und speciell die des Fundus sind dann in grosser Ausdehnung erweicht, oft in eine glasig-durchscheinende, gallertige Masse verwandelt. Als Ursache dieser Veränderungen findet man entweder, besonders bei Kindern, die viel Milch genossen haben, reichlichen, stark sauren (gährenden) Speisebrei, oder das Vorhandensein giftiger Substanzen (z. B. Schwefelsäure), die auch in ähnlicher Weise wirken. Bei den während des Lebens zustandegeworbenen Perforationen kommt es in Bezug auf ihre Folgen darauf an, ob die Perforation frei in die Bauchhöhle oder in eine durch chronische entzündliche Processe abgesackte Höhle erfolgte, oder ob gar das Loch in den Magenwänden durch angelöthete andere Organe verlegt wurde. Im ersten Falle wird eine schnell tödtliche allgemeine Peritonitis, im anderen eine oft lange bestehende, umschriebene, eiterige oder jauchige Entzündung, im letzten in der Regel nur ein langsam fortschreitendes Geschwür die Folge sein. Gerade in solchen Fällen muss dann oft von dem gewöhnlichen Gange der Section abgewichen und der Magen im Zusammenhang mit den übrigen Organen, am häufigsten Pancreas und Leber, herausgenommen werden. In den beiden erstgenannten Fällen sind die Oeffnungen in der Magenwand relativ klein und besonders in dem ersten oft nur von 1—3 mm Durchmesser, aber in der Regel wie mit einem Locheisen ausgeschlagen. Dieses rührt davon her, dass die Löcher, ähnlich wie die Perforationslöcher an der Pleura, durch die Zerreiſung eines vorher necrotisch gewordenen Stückes der Serosa entstehen. Häufig sind solche Löcher nur durch ganz dünne Verwachsungen noch verschlossen, die bei etwas unvorsichtiger Behandlung einreiſsen, so dass man dann in Zweifel gerathen kann, ob die Perforation schon vor dem Tode vollständig bestand, oder erst künstlich erzeugt wurde. Seltener als am Magen kommen auch am Duodenum ähnliche Durchbohrungen der Wandung zustande, hier wie dort ist die häufigste Ursache das sog. *Ulcus chronicum rotundum s. perforans*, eine seltenere ein *Ulcus carcinomatosum*. Nur nach Vergiftungen mit Säuren oder Alkalien, sowie in den seltenen Fällen von praemortaler Magenerweichung kann schon während des Lebens eine ausgedehntere Perforation der Magenwandungen durch

Erweichung erzeugt werden. Der Tod tritt hierbei meist so schnell ein, dass von reactiven Veränderungen am Peritoneum wenig zu sehen ist, um so sorgfältiger muss daher danach gesucht werden.

b. Innere Untersuchung.

Zur inneren Untersuchung wird der absteigende Theil des Zwölffingerdarms, nachdem man mit der Scheere einen kleinen Querschnitt hineingemacht hat, von seinem unteren Ende angefangen, in der Mitte der vorderen Wand aufgeschnitten; dann wendet man sich, indem man stets den oberen Schnitttrand in die Höhe zieht, nach dem queren Anfangstheile, in welchem man schon die Richtung nach der unteren Wand nehmen muss, weil der Magen hier, also an der grossen Curvatur aufgeschnitten wird. An der Uebergangsstelle des Magens in den Zwölffingerdarm muss das vorangehende Scheerenblatt möglichst in der Axe des Kanales vorgeschoben werden, weil es sich sonst leicht in der durch den vorspringenden Sphincter pylori gebildeten Furche fängt. Die Eröffnung des Magens wird anfänglich nur bis in die Nähe des Fundus fortgesetzt, bis man bequem den an diesem Theile sich sammelnden Inhalt mit einem Schöpfgefässe herausnehmen kann.

Sobald bei der äusseren Besichtigung eine Veränderung in der Pylorusgegend bemerkt worden ist, soll man vor der Eröffnung des Pylorus dessen Durchgängigkeit mit dem Finger prüfen, um sowohl Verengerungen desselben wie seine Umwandlung in eine weit offenstehende starre Röhre (Incontinentia pylori) nicht zu übersehen.

1. Untersuchung des Inhaltes.

Schon während der Eröffnung des Zwölffingerdarms muss der Inhalt desselben nach seiner Menge und Beschaffenheit betrachtet werden, wobei besonders auf etwaige Verschiedenheiten desselben oberhalb und unterhalb der Papille des Gallengangs, auf das Vorhandensein galliger Färbung im unteren Theile oder in beiden zu achten ist. Im Uebrigen wird auf das Folgende verwiesen.

Die Untersuchung des Mageninhaltes hat dessen Menge, Farbe, Consistenz, Reaction und Geruch, sowie seine Zusammensetzung und besonders die etwa in ihm enthaltenen körperlichen Bestandtheile in's Auge zu fassen und ist von Wichtigkeit nicht nur an und für sich, sondern auch zur Beurtheilung des Zustandes der Magenschleimhaut, welche durch gewisse Eigenschaften des Inhaltes eigenthümlichen postmortalen Veränderungen unterliegt. So ist z. B. ein reichlich vorhandener Inhalt geeignet, durch seine saure Beschaffenheit eine Art von Verdauung an der Schleimhaut hervorzubringen, die mit krankhaften Veränderungen natürlich gar nichts zu thun hat, aber gelegentlich weit über die Schleimhaut hinausreichen und schliesslich die gesammte Wandung betreffen kann (Magenerweichung), wenn die eingeführten Nahrungsmittel zu saurer Gährung besonders geneigt sind, wie z. B. die Milch. Die Reaction des Mageninhaltes kann oft schon durch den Geruch erkannt werden, zur genaueren Feststellung dient Lakmuspapier resp. weitere chemische Untersuchung.

Der Gasgehalt des Magens (und Darmes) ist in den meisten Fällen von nicht so erheblicher Bedeutung, dass es nöthig wäre, denselben genauer zu bestimmen, nur bei Neugeborenen kommt ihm eine

grössere Bedeutung zu, da aus der Anwesenheit von Luft in dem Verdauungskanal ein Rückschluss auf stattgehabte extrauterine Schluckbewegungen, also auf Geleibthaben gemacht werden kann. Die Anhäufung verschluckter Luft beginnt im Magen und schreitet erst allmählich im Darne nach abwärts, so dass aus der Ausdehnung der Luftansammlung ein gewisser (wenn auch nicht ganz sicherer) Rückschluss auf die Dauer des extrauterinen Lebens gemacht werden kann. Dieses Zeichen für stattgehabtes Leben vermag um so werthvoller zu sein, als es vorhanden sein kann, auch wenn die Lungenprobe kein oder kein sicheres Resultat gibt. Es ist übrigens zu beachten, dass auch die Luft im Magendarmkanal durch Absorption wieder verschwinden kann.

Zur sicheren Feststellung vorhandener Luft muss man die Magendarmschwimmprobe anstellen, indem man die Theile nach vorsichtig vorgenommener Unterbindung herauschneidet und in einem Gefäss mit reinem Wasser auf ihre Schwimffähigkeit prüft. Durch Einzelunterbindung des Magens, Zwölffingerdarms, einzelner Darmschlingen kann man über die Ausdehnung des Luftgehalts genauen Aufschluss erhalten.

Besondere Beachtung verdient eine blutige Beschaffenheit des Mageninhaltes, welche entweder durch directe Beimengung von Blut im Magen oder durch Verschlucken desselben hervorgerufen wird. Verschlucktes aus der Lunge stammendes Blut ist mit Luftblasen gemischt, schaumig, aus dem Magen stammendes dagegen ohne Beimengung von Luftblasen und entweder in grösseren, festen, schwarzrothen Klumpen (Blutung aus einem grösseren Gefässe) oder als gleichmässige blutige Beimischung zu dem Schleime (Blutung durch Diapedese bei Cirrhose der Leber, Entzündung etc.) oder in Form kleiner, schwarzbrauner, kaffeesatzähnlicher Massen (ältere Blutung aus vielen kleineren Gefässchen, Krebs) vorhanden. Gelbliche oder grünliche Färbung rührt von Gallenfarbstoff her, lauchgrüne Farbe zeigt oft der Mageninhalt bei Verschluss des Verdauungskanals (Ileus) und bei allgemeiner Peritonitis.

Von grösseren körperlichen Beimengungen sind ausser den verschiedensten oft schon makroskopisch leicht erkennbaren Speiseresten und durch Zufall oder absichtlich verschluckten ungeniessbaren Dingen (Münzen, Stückchen Holz, Zeuge, Nadeln, Steine u. s. w.) besonders eine Anzahl von Parasiten zu nennen. In Bezug auf Speisereste ist zu erwähnen, dass bei kleinen Kindern zuweilen eigenthümliche rundliche, weissliche oder weisslich-gelbe, bröckliche Klumpen im Magen gefunden werden, die ganz aus geronnener Milch bestehen, wie man durch die mikroskopische Untersuchung leicht feststellen kann. Seltener kommen bei Erwachsenen ähnliche aus Fett (Hammels- oder Rindstalg) bestehende Massen vor, ganz selten Haarballen, wie solche häufig bei Kühen, Ziegen etc. gefunden werden. — Von den Parasiten sind thierische seltener (nur bei frischer Trichinose werden im Magen die geschlechtsreifen Trichinen und ihre junge Brut gefunden; zuweilen trifft man eine verirrte Ascaride), dagegen pflanzliche sehr häufig, welche natürlich erst bei der mikroskopischen Untersuchung genauer

erkannt werden können. Viel seltener wie in der Mundhöhle und der Speiseröhre kommt im Magen der früher bei diesen Theilen beschriebene Soorpilz vor und dann weniger frei in dem Mageninhalt als auf der Oberfläche selbst haftend. Häufiger finden sich Sprosspilze, von denen ein Theil dem Soorpilze zugehören kann (Soorhefe, bei Soor der oberen Wege), nicht häufig (im frischen Mageninhalt) sind verschiedene Sorten von Schizomyceten, Kugeln und Stäbchen, darunter auch längere, dem sog. *Leptothrixpilz* der Mundhöhle ähnliche. Die reichste Ausbeute liefern diejenigen Fälle, bei welchen Gährung im Mageninhalt vorhanden ist, besonders in den Fällen von Magen-erweiterung (Fig. 286). Ausser gewöhnlichen Schizomyceten in geringerer Menge finden sich dann stets in grösster Menge hefeartige Pilzformen, kleine ovale, oft mit glänzenden Oeltropfen versehene Körperchen, die oft in Ketten (auch verzweigten) aneinander liegen, oft auch in Haufen vorkommen, und endlich die sog. *Sarcina ventriculi*. Diese besteht aus kleinen würfelförmigen Körperchen mit abgerundeten Ecken, welche auf jeder Fläche eine kreuzförmige Furche zeigen, wodurch vier gleich grosse Felder gebildet werden. Man hat das Gebilde treffend mit einem gut verschnürten Waarenballen verglichen. Die Felder verschiedener Würfel können auch verschiedene Grösse haben. Solcher Körperchen liegen meistens eine grössere Anzahl in Haufen zusammen, die oft wiederum würfelförmige Gestalt besitzen. In dem Bodensatze des Inhalts erweiterter Mägen findet sie sich oft in ganz unglaublichen Mengen und die häufige bräunliche Farbe desselben rührt von der braunen Farbe der *Sarcine* her.

Für die mikroskopische Untersuchung des Mageninhalts gilt das S. 191 von dem Inhalt seröser Höhlen Gesagte.

Von der Absonderung der Magenschleimhaut selbst wird nachher noch die Rede sein, weil man dieselbe am besten in Verbindung mit der Schleimhaut selbst untersucht.

Untersuchung der Schleimhaut des Zwölffingerdarms.

Nach Entfernung des Inhaltes wird zunächst die Schleimhaut des Zwölffingerdarms weiter untersucht. In Bezug auf die hier vorkommenden Veränderungen wird auf das bei dem übrigen Dünndarm bzw. dem Magen zu Sagende verwiesen und hier nur erwähnt, dass das Duodenum weit seltener und in geringerem Grade als die tieferen Theile des Dünndarms von solchen Veränderungen betroffen wird, welche von den Lymphknötchen ausgehen, wie Nodular-Abscesse und

Fig. 286.



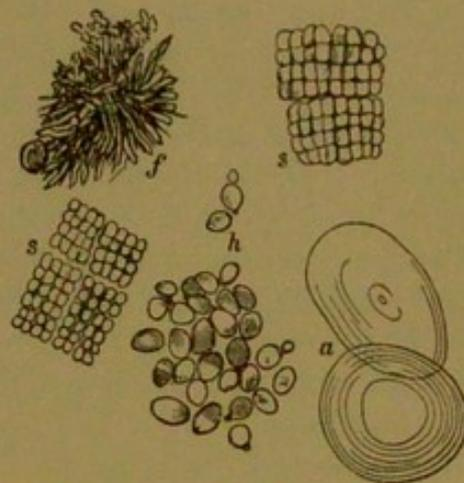

Vom Inhalt eines erweiterten Magens.

s Sarcine. h Sprosspilze. f Fettsäurekrystalle. a Amylonkörner.

-Geschwüre, typhöse Veränderungen, tuberkulöse Geschwüre (von denen die letzteren noch die relativ häufigsten sind), und dass es andererseits Veränderungen zeigt, welche in den übrigen Theilen des Darmes nicht vorkommen. Dahin gehören besonders die den sog. runden Magenschwüren gleichenden chronischen Duodenalgeschwüre, welche wie jene zu Perforation in die Bauchhöhle oder in andere Organe (auch Aorta) führen und dadurch den Tod bedingen können. Unter den Ursachen für die Entstehung dieser Geschwüre sind ausgedehntere Verbrennungen der Haut zu bemerken. Vielfach lassen sich noch im Grunde der Geschwüre oder unabhängig von denselben haemorrhagische Infiltrationen nachweisen. Aetiologisch noch unaufgeklärt sind die haemorrhagischen Duodenalgeschwüre, welche bei Neugeborenen durch Blutung in den Darmkanal (Melaena neonatorum) den Tod herbeiführen können. Ebenfalls dem Zwölffingerdarm eigenthümlich sind die Veränderungen (Verschwärungen), welche von den Gallenwegen aus durch Gallensteine bewirkt werden können, ferner die an Krebse des Pancreaskopfes sich anschliessenden Veränderungen. Endlich ist das Duodenum besonders in seinem unteren Theile zuweilen Perforationen von Seiten eines Aneurysmas der Aorta oder eines ihrer grösseren Aeste ausgesetzt.

3. Untersuchung der Magenschleimhaut.

Zur genaueren Untersuchung der Magenschleimhaut wird der Magen am besten aus der Leiche entfernt — es sei denn, dass wegen besonderer Verhältnisse (Geschwüre mit Verwachsungen etc.) seine Entfernung im Zusammenhange mit anderen Organen wünschenswerth ist. Man fasst am besten die kleine Curvatur, zieht kräftig nach unten und bewerkstelligt von der Cardia an die Lostrennung von den Nachbartheilen, wobei man das untere Ende der Speiseröhre sowie ein Stückchen des horizontalen Theiles des Zwölffingerdarms mit entfernt.

a) Allgemeine Verhältnisse.

Nachdem man die noch an der Schleimhautoberfläche haftenden Reste des Inhaltes durch einen leichten Wasserstrahl entfernt hat, nimmt

1. das Secret der Schleimhaut die Aufmerksamkeit in Anspruch, welches man vorzugsweise im Pylorustheile findet. Für gewöhnlich ist nur eine ganz dünne Lage Schleims vorhanden, die aber unter Umständen sehr beträchtlich vermehrt sein kann, so dass die gesammte Oberfläche mit einer dicken Schicht bedeckt ist. Die Beschaffenheit dieser Massen ist eine sehr verschiedene, bald sind sie weich, trüb, grau, bald glasig durchscheinend und zäh, oft so zähe, dass man sie nur mit grösster Mühe durch kräftiges Abstreichen entfernen kann.

Diese letzte Beschaffenheit ist kennzeichnend für den acuten Magenkatarrh, während die erste mehr bei chronischen Erkrankungen vorkommt. Der Schleim kann ausserdem verschiedene Beimengungen

enthalten wie Blut, Galle, wodurch seine Farbe Veränderungen erfährt. Es ist vorher schon erwähnt worden, dass eine gleichmässige blutige Beimengung auf einen Blutaustritt in kleinsten Mengen und aus vielen kleinen Gefässchen zu beziehen ist.

2. Die Grössenveränderungen der Schleimhaut (und Submucosa) sind meistentheils Verdickungen derselben, für deren Beurtheilung man einen guten Anhaltspunkt an dem Uebergange der Speiseröhre in den Magen hat. Das normal hier bestehende Verhältniss, dass die mit einem zackigen Rande endigende Speiseröhrenschleimhaut über diejenige des Magens hervorragt, wird bei der Verdickung der letzteren derartig geändert, dass beide gleiche Oberfläche besitzen oder gar, dass umgekehrt die Magenschleimhaut überragt. Sehr häufig macht sich eine stärkere Vergrösserung (sog. chronischer Katarrh) durch Faltenbildungen bemerklich, indem die unveränderte Unterlage (Muscularis) für die vergrösserte Schleimhaut nicht mehr genügt und diese sich deshalb in Falten legen muss. Man darf sich jedoch nicht verführen lassen, die Faltenbildung, welche die Magenschleimhaut in Folge von Zusammenziehung der Muskelhaut (aus einem ähnlichen Grunde) zeigt, mit dieser Veränderung zu verwechseln — ein Zug, in der Querrichtung der Falten ausgeübt, wird durch die Dehnung der Muskularis bald diese Falten wieder ausgleichen, während die ersteren bestehen bleiben. Es muss übrigens nicht jede Vergrösserung mit Faltenbildung einhergehen, es giebt auch mehr oder weniger ausgedehnte Schwellungen (Oedem), die nur zu einer Vermehrung der Dicke Veranlassung geben; dabei handelt es sich allerdings wesentlich um eine Schwellung der Submucosa. Diese Dickenzunahme kann sehr bedeutend werden; mit ihr erhält die Schleimhaut und Submucosa zugleich eine weiche, gallertige Consistenz. Partielle Vergrösserungen der Schleimhaut finden sich oft in Form von kleineren rundlichen Verdickungen oder grösseren warzenähnlichen Wucherungen, über welche ausführlicher bei der chronischen Gastritis, durch welche sie bedingt werden, gehandelt werden soll.

3. Sehr wichtig ist der Blutgehalt und die Farbe der Schleimhaut. Die normale Schleimhaut besitzt eine graue durchscheinende Färbung und in der Regel nur in der Nähe der Cardia und am Fundus (Hypostase) einige mit Blut gefüllte venöse Gefässe, häufig auch mehr oder weniger ausgebreitete dunkelrothe Fleckung. Leicht werden diese hypostatisch-hyperämischen Flecken der Magenschleimhaut von Unerfahrenen für Blutungen gehalten. Um einen solchen Irrthum zu vermeiden sehe man genau, etwa mit Hülfe einer Lupe, die Stelle an; sobald sich die Flecken in rothe Streifen oder baumförmige Verästelungen auflösen lassen, ist Hämorrhagie ausgeschlossen. Bei der Beurtheilung der Art der blutführenden Gefässe muss man sich daran erinnern, dass die Arterien sich schon in den tieferen Schichten der Magenschleimhaut in Capillaren auflösen, so dass an der Magenoberfläche nur venöse Capillaren und kleinste Venenstämmchen sich finden. Jene Gefässbäumchen der hypostatischen Flecken liegen dicht an der Oberfläche der Schleimhaut und schon daraus ist der venöse Charakter

der Hyperämie zu erkennen. Eine mehr oder weniger ausgedehnte fleckige, besonders die Faltenhöhen betreffende und hauptsächlich am Pylorus hervortretende Färbung pflegt eine congestiventzündliche zu sein, während die auch an der Leiche unter Umständen noch sichtbare funktionelle Hyperämie eine mehr gleichmässige rosige Färbung zu bedingen pflegt.

Ausser durch den verschiedenen Blutgehalt kann die Farbe der Magenschleimhaut durch verschiedene pathologische Vorgänge verändert werden. Wie schon von verschiedenen anderen Stellen erwähnt wurde, so ist auch hier eine schieferige Farbe, die während des Lebens meist bräunlich war und erst durch die Einwirkung von schwefelhaltigen Gasen schwarz wurde, das Zeichen früher bestandener Hyperämien (Stauungshyperämie, Gastritis chronica); durch Gallenfarbstoff entstehen besonders beim Icterus neonatorum gallige Färbungen und endlich ist eine Trübung und gelbgraue Färbung als Folge von trüber Schwellung und Verfettung der Drüsenepithelien von Wichtigkeit.

4. Um die pathologischen Veränderungen der Magenschleimhaut richtig beurtheilen zu können, muss man eine genaue Kenntniss der zahlreichen postmortalen Veränderungen derselben besitzen, von welchen die hypostatischen Hyperämien schon erörtert wurden. Es ist schon früher erwähnt worden, dass die Veränderungen zum grössten Theile von der Menge und Beschaffenheit der vorhandenen Inhaltsmassen abhängen und, abgesehen von der eigentlichen Fäulniss, vorzugsweise auf der Einwirkung von Säuren beruhen. Entsprechend der gewöhnlichen Anhäufung der Inhaltsmassen im Fundus sind auch hier in der Regel die postmortalen Veränderungen am stärksten. Der geringste Grad der Ansäuerung gibt sich in einer grauen Trübung kund; in höheren Graden erfolgt eine Art Verdauung der Schleimhaut selbst; sie wird in eine weiche, gallertige, glasig durchscheinende Masse verwandelt, welche leicht durch Darüberwischen entfernt werden kann, so dass dann die Submucosa oder Muscularis blosliegt; endlich kann die Erweichung noch weiter gehen, die Muscularis und Serosa erfassen, wodurch dann der schon vorher erwähnte Zustand der Magen-erweichung erzeugt wird. Tritt diese an einem blutleeren Magen auf, wie das häufig bei Kindern der Fall ist, so nennt man sie die weisse Erweichung; sind dagegen die Blutgefässe mit Blut gefüllt, so zeigt sich zunächst auch an diesen die Säurewirkung; es erhält das Blut eine bräunliche oder braunschwarze Farbe, der Farbstoff verbreitet sich in der Umgebung und es zeigt sich endlich eine weiche, mehr oder weniger bräunlich gefärbte Masse mit einzelnen dunkleren, verästelten Gefässstreifen — es ist eine braune Erweichung der Magenschleimhaut eingetreten. Der eigentlichen Fäulniss gehören schon die schmutzig grünen Färbungen an, welche am Magen, wie an den meisten Organen vorkommen.

Die mikroskopische Untersuchung der Magenwand wird im allgemeinen an senkrechten Durchschnitten vorgenommen, nur für die Untersuchung interstitieller Veränderungen der Schleimhaut sind Flachschnitte besser. Nach Veränderungen der Drüsenzellen sucht man zunächst am frischen Präparat (Zupfpräparat, Doppelmesser-

schnitte); bei der Beurtheilung von vorgefundenen Veränderungen hat man aber stets zu berücksichtigen, dass die Drüsenzellen in ganz besonders hohem Maasse post-mortalen Veränderungen durch den Mageninhalt ausgesetzt sind (Quellung, Aufhellung, schlechte Färbbarkeit der Kerne), sowie dass ihr Aussehen mit dem Funktionszustande sich ändert. Besonders die tieferen Abschnitte der Labdrüsen sind bei der Thätigkeit körnig, trübe. Wünscht man gegebenen Falles die Magenschleimhaut schon vor der Section zu fixiren, so kann man mit einer Magensonde eine 10 procentige Formollösung eingiessen, welche man durch abwechselnden Druck von aussen im Magen möglichst gut vertheilt.

b) Die einzelnen Erkrankungen.

1. Von **Missbildungen** wurden die senkrechte Stellung, die Sanduhrform, die Verlagerung in Brüchen, der Situs inversus schon erwähnt. Ausser völliger Atresie einer der Magenöffnungen giebt es am Pfortner eine angeborene Stenose ohne jede sonstige Veränderung (einfache angeb. Sten.) oder mit Verdickung der Muskulatur verbunden (hypertrophische angeb. Sten.).

2. **Kreislaufstörungen**, insbesondere Stauungshyperämien, sind am Magen sehr häufig in Folge seiner Zugehörigkeit zu dem Pfortadergebiet. Sie werden an der dunkelen, oft geradezu bläulichrothen Färbung und bei längerem Bestehen an der am stärksten in der Pylorusgegend hervortretenden schieferigen Färbung erkannt. Meistens ist eine chronische Entzündung gleichzeitig vorhanden, sog. Stauungscatarrh, welcher nicht unmittelbar von der Stauung abhängt, zu dem aber jene eine Disposition der Schleimhaut bedingte.

Hämorrhagien in der Schleimhaut sind gerade am Magen sowohl bei einfachen Stauungen, als auch bei entzündlichen Processen und Geschwulstbildung daselbst, nach Erbrechen, bei gewissen Gehirnverletzungen (vasomotorische Nerven!), bei hämorrhagischer Diathese verschiedenster Herkunft gewöhnliche Befunde. Sie kommen an allen möglichen Stellen vor, sind aber stets mit Vorliebe auf der Höhe der Falten gelegen. Dieselben sind bei der Section entweder frisch und besitzen dann noch die hellere oder dunklere rothe Farbe des geronnenen Blutes, oder sie sind schon älter und haben dann eine mehr schwarze oder schwarzbraune Färbung angenommen. An diesen letzteren sieht man dann oft auch kleine Substanzverluste der Schleimhaut (hämorrhagische Erosionen), von denen später noch die Rede sein soll, ebenso wie von den aus grösseren Blutungen in das Gewebe entstehenden sog. einfachen Magengeschwüren. Hier sei nur noch bemerkt, einmal, dass Embolien in der Magenwand selten vorkommen, selbst bei maligner Endocarditis nicht immer in grösserer Menge, dann, dass bei grösseren Blutergüssen in die Magenöhle nicht immer ein grösseres Gefäss als Quelle der Blutung aufgefunden werden kann. Ist eine solche Blutung vorhanden, so versäume man nicht, die Lymphknoten am Magen und an der Wirbelsäule zu untersuchen, ob nicht eine Blutresorption stattgefunden habe, da sowohl von der Magen- wie von der Darmhöhle aus Blutkörperchen von den Lymphgefässen resorbirt werden können.

3. Von **entzündlichen** Veränderungen findet man am Magen am häufigsten die sog. acuten und chronischen Katarrhe.

Die acuten Katarrhe, welche oft schwer zu erkennen sind, sind besonders ausgezeichnet durch die reiche Menge zähen, glasigen, oft röthlichen Schleimes, welcher auf der fleckig gerötheten Schleimhaut sehr fest haftet. Die bei experimentell erzeugten Katarrhen gesehene Trübung, stärkere Körnung, theilweise sogar Verfettung der Hauptzellen der Magendrüsen, ist beim Menschen wegen der postmortalen Veränderungen meist nur unvollkommen zu sehen. Bei dem sog. chronischen Katarrh findet man auf einer besonders in der Pylorusgegend häufig schiefrig gefärbten, sonst grauen oder röthlich grauen, bei gleichzeitiger Stauung aber auch dunkelrothen Schleimhaut reichliche weiche, graue Schleimmassen. In ihrer Bildung liegt aber nicht das wesentliche des Processes, sondern in der Verdickung der Schleimhaut (*Gastritis productiva*), welche, wenn sie stärker ist, meist in Form kleiner Körnchen (*Gastritis granulosa*) oder stellenweise auch in Form grösserer, polypenartiger Bildungen (*G. polyposa*, Fig. 287), auftritt,

Fig. 287.



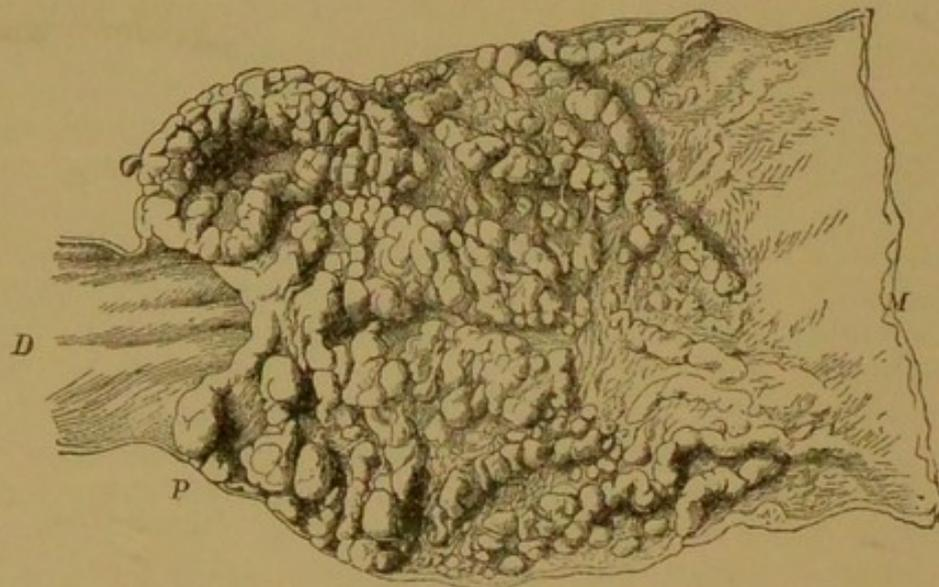

Gastritis polyposa. Spir.-Präp. Nat. Gr.

Die Wucherungen nur in der Pars pylorica. M Magen. P Pylorus. D Duodenum.

wie man sie zuweilen in den Mägen bei Säufern findet. Unter diese Gruppe gehört auch der sogenannte *Etat mamelonné*, bei welchem die partiellen Wucherungen die Grösse und Gestalt der Brustwarze (*Mamelon*) besitzen. Die mikroskopische Untersuchung an Flachschnitten (Fig. 288) zeigt besonders deutlich, dass die Verdickung der Schleimhaut auf einer kleinzelligen Infiltration des interglandulären Gewebes beruht, während senkrechte Durchschnitte (Fig. 289) lehren, dass diese Infiltration hauptsächlich in den oberen Schleimhautschichten statthat, während man in den unteren nur hie und da knötchenartige Anhäufungen von kleinen Zellen (*Lymphknötchen*) sieht. Aehnlich wie früher von der Uterusschleimhaut beschrieben worden ist, so gesellt

sich auch hier bei den polypösen Wucherungen zu der Hypertrophie der Drüsen und des Zwischengewebes häufig eine Erweiterung der

Fig. 288.



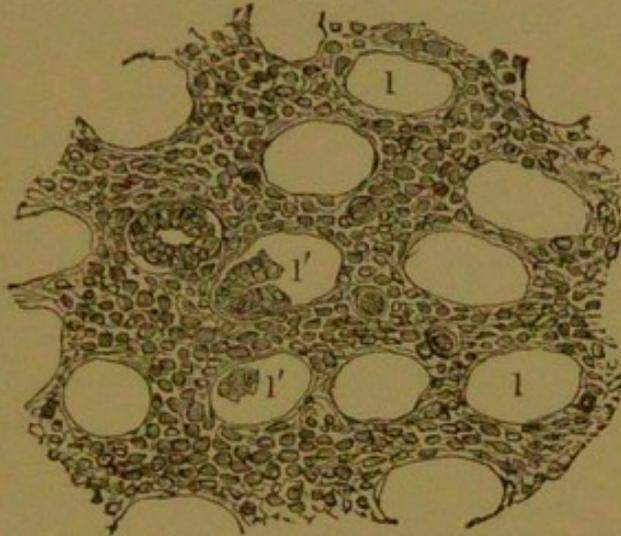

Gastritis proliferans. Flachschnitt. Mittl. Vergr.

Verbreiterung und zellige Infiltration des intertubulären Gewebes. g Gefässe. l die Lumina der Drüsenschläuche nach Entfernung des Epithels, welches bei l' theilweise noch erhalten ist.

Fig. 289.



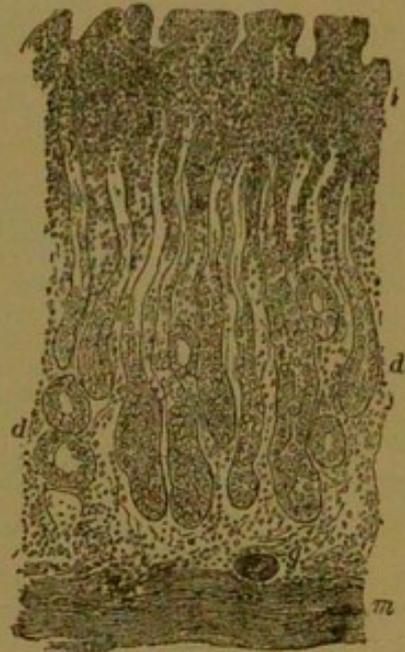

Chronische proliferirende Gastritis, senkrechter Durchschnitt. Schw. Vergr.

m Muscularis mucosae. d Drüsen. i die zellig infiltrirte obere Schicht der Schleimhaut. g Gefäßdurchschnitt.

Drüsen in Folge der Verengerung ihrer Ausmündungsstellen, wodurch dann kleine Cystchen entstehen, die man besonders auf Durchschnitten der polypösen Wucherungen zu sehen bekommt. Die Anordnung des Pigmentes zwischen den Drüsenschläuchen bei den schiefrigen Färbungen der Schleimhaut kann man schon an einem flachen Scheerenabschnitte der Oberfläche erkennen. Wie an anderen Schleimhäuten, so kann auch hier aus der diffusen Hypertrophie der Schleimhaut allmählich eine fibröse Atrophie mit Verdünnung der Schleimhaut, Schwund der Drüsen sowie fibröser Umwandlung des Schleimhautgewebes, selbst der tieferen Schichten hervorgehen. Die chronische Gastritis kann sowohl selbständig, wie secundär neben Geschwülsten, Geschwüren etc. vorkommen.

Nächst dem ist die von Virchow sogenannte parenchymatöse Entzündung (Gastritis parenchymatosa s. glandularis s. Gastroadenitis) die häufigste, welche wie die entsprechenden an Niere, Leber etc. bei gewissen Vergiftungen (Phosphor, Arsenik), bei acuten Infectiouskrankheiten und ähnlichen (acute Leberatrophie) vorkommenden Erkrankungen auf einer trüben Schwellung, dann Verfettung der Labdrüsenzellen beruht (degenerative parenchymatöse Gastritis). Makroskopisch kennzeichnet sich diese Affection durch allgemeine Schwellung, aber zugleich Trübung und in späteren Stadien gelbe Färbung der Schleimhaut. In früheren Stadien der Verfettung sieht man an dünnen, ganz gut mit der Scheere anzufertigenden Querschnitten

die Drüsenzellen mit dunklen Körnchen erfüllt, die auf Zusatz von dünner Kalilauge nicht wie die bei der normalen Bildung des Labsaftes auftretenden Körnchen verschwinden und sich dadurch als Fettkörnchen ausweisen (Fig. 290). In höheren

Fig. 290.



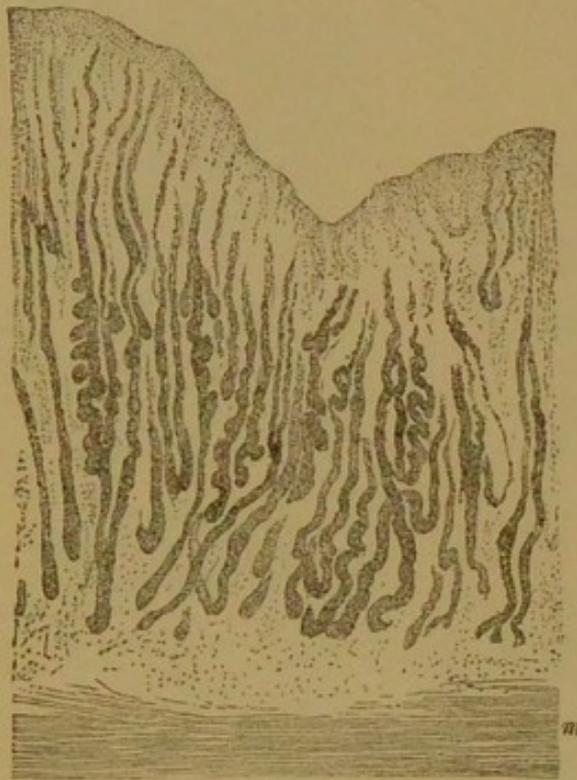

Verfettung der Magendrüsen, Grenze zwischen zwei Granulationen der Schleimhaut. Frisch. Kalilauge. Ganz schw. Vergr.

m Muscularis mucosae.

Graden sind die Drüsenschläuche ganz mit den Fettkörnchen, die zugleich zu kleinen Fetttröpfchen geworden sind, angefüllt und auch im Zwischengewebe sind solche zu sehen. Es muss aber gerade für die genannten Vergiftungen dahingestellt bleiben, ob die beobachteten Verfettungen Folgen einer entzündlichen Ernährungsstörung oder nicht vielmehr direkte Folgen der Stoffwechselstörung durch das Gift sind.

Alle übrigen Entzündungsformen sind am Magen selten, so die pseudomembranöse (sogen. croupöse und diphtherische), doch gibt es Fälle, wo die gesamte Magenoberfläche mit einer Pseudomembran bedeckt ist. Ihre Erkennung bietet keine Schwierigkeiten. Es scheint eine besondere durch eigenthümliche Bacillen bewirkte diphtherische Gastritis zu geben,

welche in einem von mir beobachteten Falle durch Blutung aus einer arrodirten Arterie den Tod bewirkt hatte. Von den durch Aetzigifte erzeugten theils hämorrhagischen, theils pseudomembranösen Entzündungen wird am Schlusse dieses Kapitels die Rede sein. Auch die Entzündungen der Submucosa (Gastr. phlegmonosa), welche mit sehr starker Schwellung der Submucosa und der Schleimhaut selbst einhergehen, sind selten und finden sich fast nur bei gewissen Infectionskrankheiten, z. B. dem Milzbrand, wo ganz carbunkelartige Veränderungen der Schleimhaut vorkommen können. Wirkliche Eiterungen der Submucosa gehören zu den grössten Seltenheiten.

4. **Infectiöse Granulationsgeschwülste** mit ihren Folgen (Geschwürsbildung) sind am Magen selten. Eine disseminirte Miliartuberkulose habe ich nie gesehen, es gibt aber eine nur bei einzelnen Individuen vorkommende Bildung, welche leicht zu Verwechslungen in dieser Beziehung Veranlassung geben könnte, das ist die Bildung von Lymphknötchen (sog. Follikeln) in der Schleimhaut. Sie haben genau dasselbe Aussehen und dieselbe Beschaffenheit wie diejenigen des Darmes; es sind graue, wenig vorragende höchstens stecknadelkopfgrosse Körperchen, welche ziemlich regelmässig über die ganze Ober-

fläche oder mehr an der einen oder der anderen Seite (bes. in der Pylorusgegend) vertheilt sitzen. Macht man einen mikroskopischen Durchschnitt durch die Schleimhaut, so sieht man die Enden der Drüenschläuche durch die zwischen sie eingeschobenen Knötchen auseinandergedrängt, welche selbst aus dichtgedrängten lymphoiden Zellen bestehen und kleine Gefässchen enthalten, wodurch sie sich wohl am sichersten von Tuberkeln unterscheiden, abgesehen davon, dass eine centrale Verkäsung vollständig fehlt. Es können übrigens diese Knötchen in ähnlicher Weise wie diejenigen des Darmes an entzündlichen Processen der Schleimhaut sich betheiligen, vielleicht auch bei chronischer productiver Entzündung sich Neubilden.

Die seltenen tuberkulösen Geschwüre, welche in der Regel keine beträchtliche Grösse besitzen, weichen in ihrem Aussehen nicht von denselben Geschwüren des Darmes ab, welche einer genauen Besprechung unterzogen werden sollen. Noch seltener sind typhöse Geschwüre, Gummositäten, leukämische und aleukämische Lymphombildungen. Die letzten können als sog. Lymphosarcom infiltrierend einen grossen Theil der Magenwand durchwachsen und erheblich verdicken, während die Magenöhle nicht absolut verengert wird.

5. Progressive Ernährungsstörungen. Eine Hypertrophie der Muscularis findet man nach oben von Stenosen des Magens, welche wesentlich am Pförtner durch Narben, Geschwülste u. s. w. erzeugt werden. Eine starke Verdickung der Muskelhaut wird auch bei Geschwülsten, welche keine Verengerung bedingen, gefunden, ist aber zum Theil durch Hineinwachsen der Geschwulstmasse zwischen die Muskelbündel und durch Bindegewebsverdickung erzeugt.

Unter den echten Geschwülsten nehmen die krebssigen nicht nur ihrer Bedeutung, sondern auch der Häufigkeit nach den ersten Rang ein. Sie haben ihren Hauptsitz an den beiden Endpunkten des Magens, der Magenwand und dem Pförtner, es sind aber die Pyloruscarcinome bei weitem die häufigsten. Man kann nach dem makroskopischen Verhalten drei verschiedene Formen unterscheiden, erstens das weiche (medulläre) Carcinom, zweitens das atrophische Car-

Fig. 291.

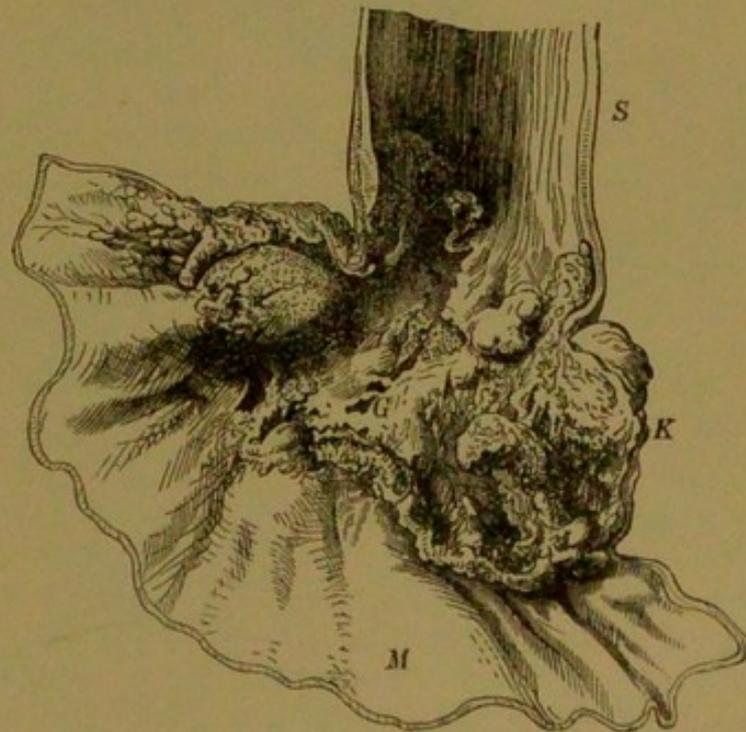

Magenkrebs an der Cardia auf den Oesophagus übergreifend.
Frisches Präp. $\frac{2}{3}$ nat. Gr.

S die erweiterte und hypertrophische Speiseröhre. K der stark zerfallene Krebs. Bei G tiefe perforirende Geschwüre. M Magen.

cinom (Scirrhus), drittens das Gallertcarcinom. Es gilt für alle drei, was überhaupt für die Krebse des Verdauungsschlauches gilt, nämlich dass sie in der Regel unter dem Bilde eines Geschwürs mit mehr oder weniger dicken wallartigen Rändern erscheinen (Fig. 291). Bei den Magenkrebsen ist die grosse Regelmässigkeit der Geschwürsbildung offenbar auf die Einwirkung des Magensaftes zurückzuführen. Nur die erste Gruppe, die der weichen Krebse erscheint häufiger als grosse warzig knollige, oft blumenkohlartige Geschwulst, welche pilzartig über die Magenfläche vorragt und die Höhle verengt (Fig. 292). Auch hier

Fig. 292.

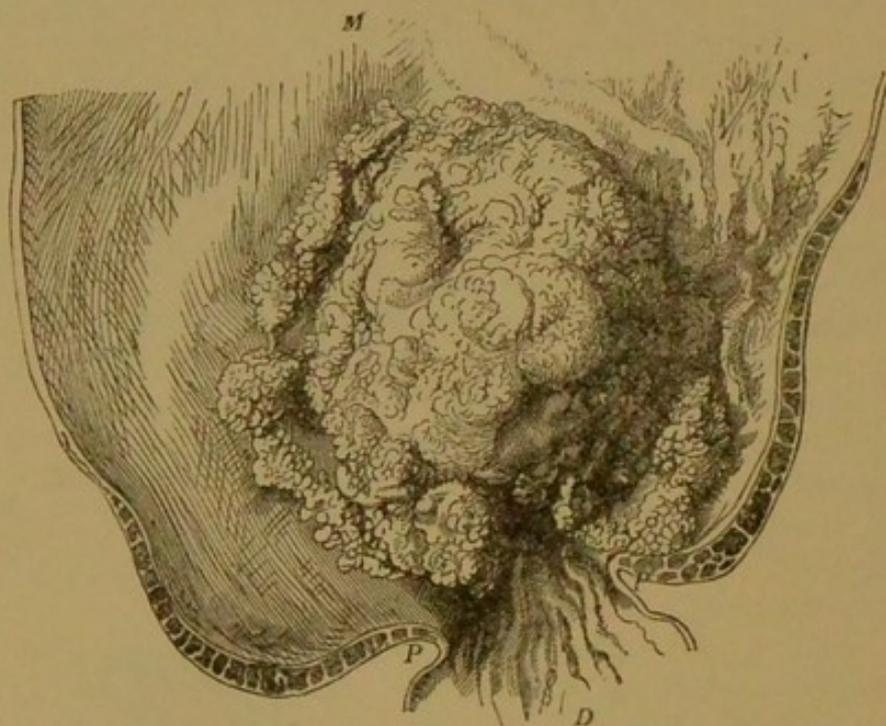

Blumenkohlartiger (papillomatöser) Pyloruskrebs. Spir. Präp. $\frac{2}{3}$ nat. Gr.

M Magen. P Pylorus. D Duodenum. Im Pylorustheil Hypertrophie der Muscularur.

ist freilich die Bildung von Geschwüren nicht ausgeschlossen und ausserdem sind es grade diese Formen, bei welchen öfter eine ausgedehnte Necrose und daran anschliessend eine Verjauchung mit Durchbruch in die Bauchhöhle und tödtlicher Peritonitis entsteht. Noch eine andere gefahrdrohende Eigenschaft haben häufig diese fungösen Krebsformen, nämlich einen so beträchtlichen Reichthum an weiten Gefässen, dass die Bezeichnung teleangiectodes zuweilen gerechtfertigt erscheint. Aus diesen dazu noch oberflächlich gelegenen Gefässen entstehen leicht zahlreiche kleine Blutungen, welche das schon erwähnte kaffeesatzähnliche Aussehen des Mageninhalts bedingen. In den in das Gewebe selbst gesetzten Blutungen sowie in der Leichtigkeit, mit welcher in den weiten Gefässen Stagnation des Blutes eintreten kann, liegt wohl auch eine Hauptursache für die häufigen oberflächlichen Necrosen.

Die Unterscheidung der drei Hauptformen ist in ausgeprägten Fällen nicht eben sehr schwierig; die weichen Krebse sind auch zellen-

reich und lassen daher mit Leichtigkeit an den Schnittflächen Krebsmilch ausdrücken, welche besonders bei den fungösen Formen meistens deutliche Cylinderzellen enthält, während sie bei anderen unregelmässigere, kleinere, den Zellen des Labdrüsengrundes ähnliche Zellenformen darbietet. Danach kann man zwei Unterabtheilungen des weichen Krebses unterscheiden, den Cylinderzellenkrebs und den weichen Labdrüsenkrebs. Ersteren kann man auch als malignes oder destruierendes Adenom bezeichnen, solange die cylinderförmigen Krebszellen zu drüsigen Schläuchen angeordnet sind (Fig. 293), welche aus der Schleimhaut in die übrigen Häute hineinreichen, als Adenocarcinom, wenn stellenweise ein adenomatöser, stellenweise ein rein krebsiger Bau sich zeigt. Der Labdrüsenkrebs enthält meist geringes Stroma, in dessen Maschen die Krebszellen zu dichten Haufen angeordnet sind, denen jede Spur von drüsiger Anordnung fehlt. Dieser Krebs kann auch als diffuser, infiltrirender, eine Verkleinerung des Magens bewirkender

Fig. 293.

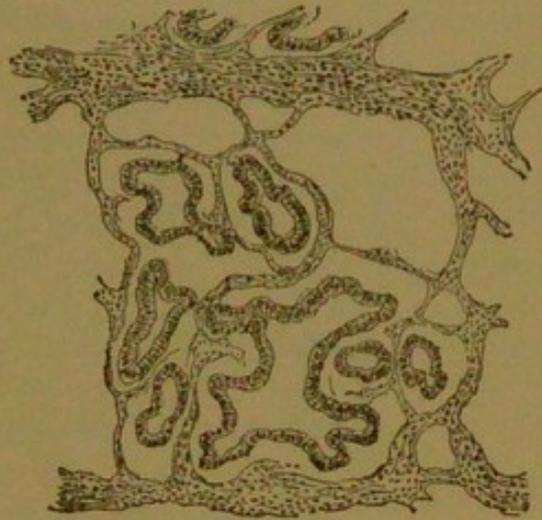

Aus dem in Fig. 292 abgebildeten Krebs.
Schw. Vergr.Adenomatöse Anordnung der cylindrischen
Geschwulstzellen; zellenreiches Stroma.

Fig. 294.

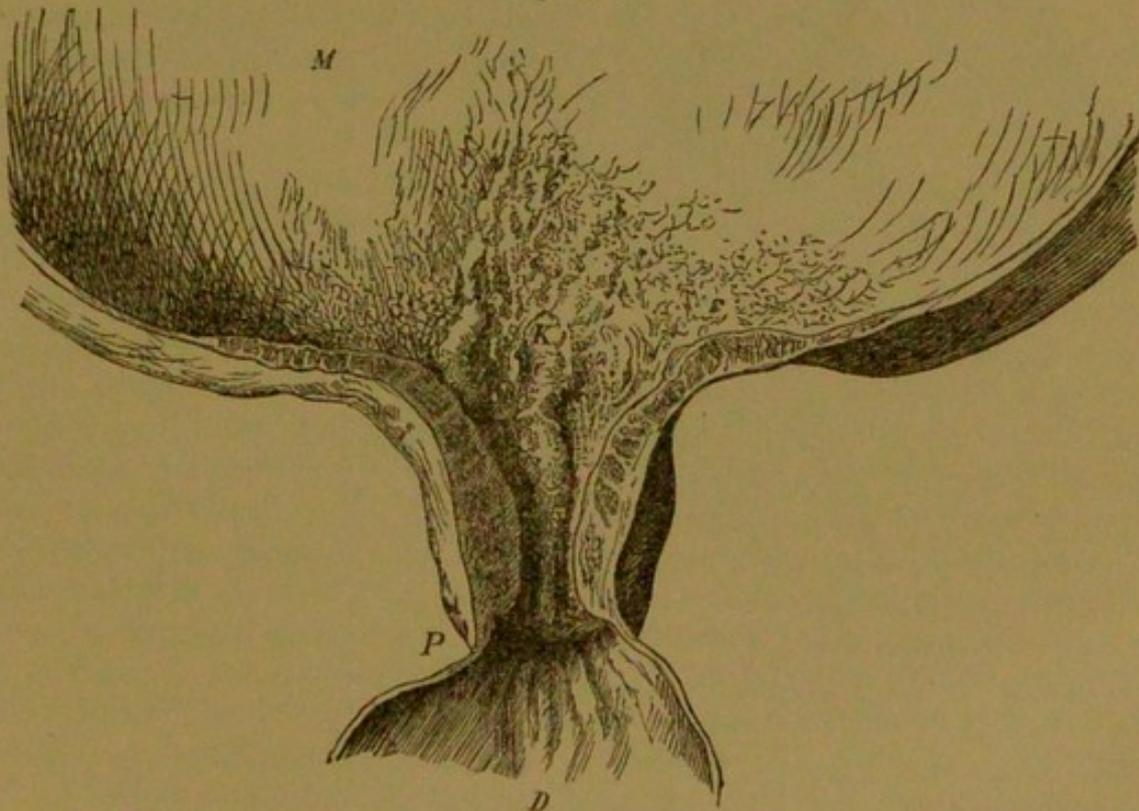

Stenosirender Scirrhus des Pylorus mit Gasterectasie. Spir.-Präp. $\frac{2}{3}$ nat. Gr.

D Duodenum. P Pylorus, darüber die Stricture mit starker Verdickung der Magenwand, bes. der Muscularis. K die oberen Ausläufer der Krebsneubildung theilweise ulcerirt. M der sehr stark ausgedehnte Magen.

auftreten, wobei dann mikroskopisch manchmal deutlich eine Ausfüllung der erweiterten Lymphräume der Magenwandung durch Krebszellen zu sehen ist.

Der Scirrhus (Fig. 294) ist wie überall, so besonders auch am Magen durch die reichliche Bildung eines derben, weisslichen, unter dem Messer knirschenden Bindegewebes ausgezeichnet, ja grade am Magen kommen Formen vor, wo die Krebszellenentwicklung gänzlich dagegen in den Hintergrund tritt, von der Krebsmilch keine Spur zu entdecken ist, wo selbst die mikroskopische Untersuchung oft erst nach langem Bemühen die wahre Natur des Processes enthüllt. Wenn dann, wie es auch hierbei der Fall sein kann, die Neubildung über den ganzen Magen oder doch den grössten Theil desselben verbreitet ist, so entstehen jene Formen von sog. Magenverhärtung oder auch Magencirrhose, welche man lange nicht als carcinomatöse Neubildungen betrachten wollte. Hierbei können auch die durch die Schrumpfung des fibrösen

Fig. 295.



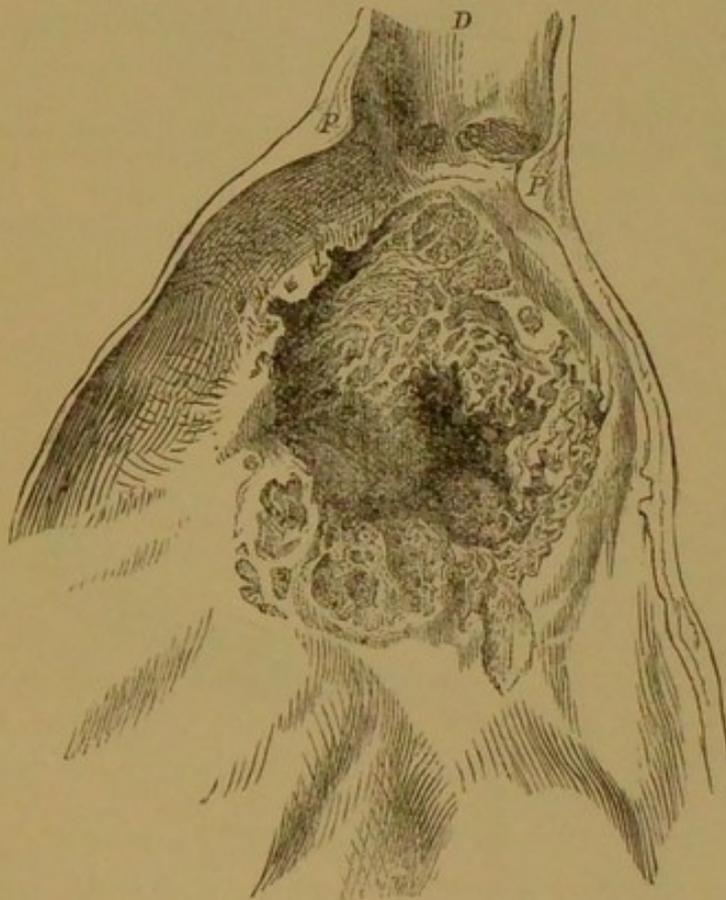

Ulceröser Gallertkrebs des Pylorus. Spir.-Präp. $\frac{1}{2}$ nat. Gr.

D Duodenum, in welchem nahe dem Pylorus (P) zwei kleine Krebsgeschwürchen; der Krebs ist hier von aussen durch die Wand durchgedrungen; im Pylorustheil des Magens ein sehr tiefes Geschwür, an der Krebsmasse der alveolare Bau sichtbar.

Grundgewebesbedingten Verkleinerungen des gesamten Magens die höchsten Grade erreichen. Bei dem auf den Pfortner beschränkten Scirrhus ist es gleichfalls diese starke Schrumpfung des fibrösen Grundgewebes, welche mehr oder weniger ausgedehnte Stenosen des Pylorus erzeugt, die bei der Starrheit der Wandungen oft kaum die Spitze des kleinen Fingers einzuführen gestatten.

Die Gallertkrebse (Fig. 295) endlich lassen sich an den kleinen durchsichtigen Gallertklümpchen erkennen, die in schönster Ausbildung an den ältesten Stellen zwischen dem grauen Netzwerke des Stromas hervortreten. Sie breiten sich auch hier wie anderwärts gern

per contiguitatem weiter aus, können den ganzen Magen ergreifen, so dass dessen Wand die Dicke eines Fingers besitzen kann, sie greifen über auf das Bauchfell, besonders das Netz, auf die Leber etc. Mikroskopisch

(Fig. 296) sieht man schon an Zupfpräparaten die Schleimklümpchen, welche die Alveolen erfüllen, sowie die von ihnen eingeschlossenen degenerirten, z. Th. im Zerfall begriffenen Krebszellen. An Schnitten, die mit Pikrocarmin gefärbt wurden, haben diese Zellen oft eine Siegelringform, indem der Schleimtropfen wie eine Lücke aussieht und der Kern mit der dünnen die Schleimkugel einschliessenden Protoplasmahülle wie der Ring aussieht.

Wenngleich nach dem Gesagten die Diagnose der Krebse im allgemeinen nicht schwierig ist, so darf man doch nicht vergessen, dass es Uebergangsformen gibt, dass nur die ausgeprägten Formen sich nach diesen Angaben makroskopisch von einander trennen lassen und dass es Fälle genug gibt, wo

nur die mikroskopische Untersuchung Aufschluss geben kann. Es gilt dies besonders für jene Formen, wo die Geschwürsbildung das hervorragendste Merkmal ist und deshalb die Geschwulstmasse nur unbedeutend ist. Man muss in solchen Fällen an den Rändern der Geschwüre, besonders da, wo dieselben leicht aufgeworfen erscheinen, und am Boden derselben senkrechte Einschnitte machen, die bis zur Serosa vordringen. Es ist nämlich stets die Muscularis an der Neubildung betheilig, sowohl activ, indem das Bindegewebe, aber oft, besonders bei Stenosen, auch die Muskelmasse selbst sich verdickt, als auch passiv, indem die Geschwulstmassen den Zwischenräumen zwischen den Muskelbündeln folgend in dieselbe hinein, ja durch dieselbe hindurchwachsen, um in der Subserosa dann oft wieder grössere zusammenhängende Geschwulstknoten zu bilden. Hier wird man am ehesten frische Stadien zu finden hoffen dürfen, weshalb auch zur mikroskopischen Untersuchung, die sich schon mit Hülfe eines Doppelmessers leicht ausführen lässt, von hier die Schnitte genommen werden sollten.

Die genaue Untersuchung der Geschwürsränder oder des Grundes auf Querschnitten gehärteter Präparate ist auch in allen jenen Fällen

Fig. 296.



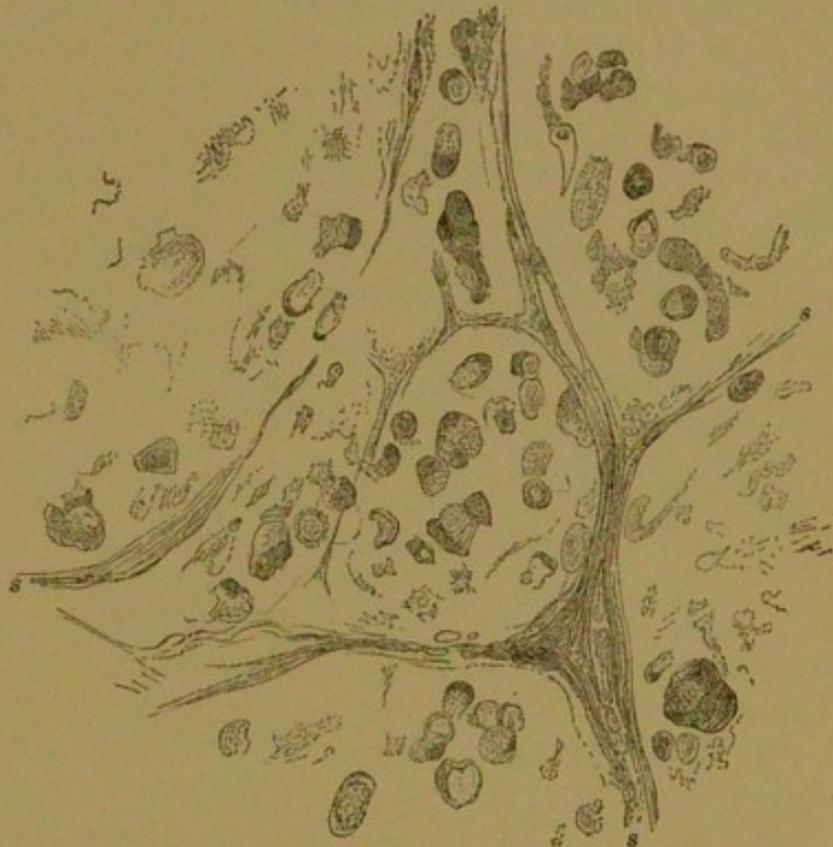

Aus einem Gallertkrebs des Magens. St. Vergr.

s die Bälkchen des Stroma; in dem schleimigen Alveoleninhalt sind theils noch deutliche, aber in Degeneration begriffene Zellen, theils nur noch krümelige Reste solcher vorhanden.

entscheidend, wo es sich um die Differentialdiagnose zwischen carcinomatösen und einfachen Geschwüren handelt. So sehr die kleineren charakteristisch gestalteten hämorrhagischen Geschwüre von wohl ausgebildeten Krebsen verschieden sind, so können doch grössere, bei denen jene charakteristischen Eigenthümlichkeiten mehr oder weniger verwischt sind, mit carcinomatösen Geschwüren, bei denen die Geschwulstbildung sehr zurücktritt, leicht verwechselt werden und oft kann auch hier nur die genaueste mikroskopische Untersuchung die Entscheidung geben. Sehr erleichtert wird die Diagnose durch die Untersuchung der epigastrischen Lymphknoten, welche sich fast stets an der carcinomatösen Degeneration betheiligen. Uebrigens ist zu beachten, dass gar nicht so selten auf dem Boden eines einfachen Geschwüres ein Krebs sich entwickelt, wodurch natürlich leicht neue diagnostische Schwierigkeiten entstehen können, welche oft nur durch das Mikroskop gehoben werden können.

Sehr selten sind secundäre Carcinome des Magens, unter welchen das häufigste der Plattenepithelkrebs (Cancroid) ist, welcher durch Uebergreifen eines Speiseröhrenkrebses an der Cardia, selten durch Implantation an beliebiger Stelle entsteht.

Von sonstigen Geschwulstbildungen am Magen ist wenig zu sagen. Es kommen gelegentlich einmal Sarcome hier vor, die von der Submucosa ausgehen und nach den bekannten allgemeinen Gesichtspunkten zu beurtheilen sind, ferner kleine (meist hirsekorn- bis bohngrosse) Myome, die von der Muscularis ausgehen und entweder polypös, die leicht über ihnen bewegliche Schleimhaut vorschiebend, in die Magenhöhle vorspringen, oder an der serösen Seite hervortreten, ferner Mischformen: Myosarcome, endlich Lipome etc. Wie am Mastdarm, so können auch am Magen Polypen, polypöse Adenome und Cystadenome zur Entwicklung kommen, gelegentlich mit Krebsen zugleich.

6. Rückgängige Ernährungsstörungen. Eine allgemeine Atrophie des Magens, insbesondere der Schleimhaut entsteht abgesehen von den schon erwähnten entzündlichen Atrophien bei Cachexien verschiedener Art.

Eine besondere Eigenthümlichkeit des Magens sind die aus oberflächlichen Necrosen hervorgehenden einfachen Geschwüre der Schleimhaut, welche besonders beim weiblichen Geschlechte in ihren verschiedenen Stadien so häufig gefunden werden. Die einfachste Art sind ganz oberflächliche Substanzverluste, meistens auf den Faltenhöhen gelegen, welche eine rundliche oder häufig auch längliche Gestalt haben, in welchem Falle ihre Längsrichtung mit derjenigen der Falten übereinstimmt, und in deren Grunde man häufig kleine schwärzliche oder bräunliche krümelige Massen findet, die von Blut herrühren und sich meistens leicht abkratzen lassen. Da neben diesen Geschwüren auch noch unversehrte kleine Blutungen in der Schleimhaut oft genug bemerkt werden, so liegt die Erklärung nahe, dass an der Stelle solcher Blutungen durch Einwirkung des Magensaftes die Schleimhaut aufgelöst (verdaut) worden ist und dadurch diese Substanzverluste entstanden sind, für die man deshalb die passende Bezeichnung der hämor-

rhagischen Erosionen gewählt hat. Sie finden sich sehr häufig bei Stauungen in den Magenvenen durch Leber- oder Herz- bzw. Lungenkrankheiten, desgleichen häufig nach heftigem Erbrechen.

Anscheinend ganz verschieden von diesen geringen Substanzverlusten sind die eigentlichen sogenannten einfachen, runden oder perforirenden Magengeschwüre (*Ulcus ventriculi simplex, rotundum, perforans*, Fig. 297),

welche die Grösse eines 20-Pfennigstückes bis eines 5-Markstückes und darüber erreichen, häufig auch langgestreckt sind und sich durch ihre scharf abgeschnittenen, wie mit dem Locheisen ausgeschlagenen Ränder auszeichnen. Dieselben haben fast stets ihren Sitz an der kleinen Curvatur oder doch in unmittelbarer Nähe derselben (wobei der Hauptdurchmesser der gestreckten Geschwüre senkrecht zur Curvatur zu stehen pflegt) und in der Pars pylorica; sie besitzen im grossen und ganzen eine trichterförmige Gestalt, dringen aber nicht gleichmässig, sondern terrassenförmig in die Magenwandungen vor, so dass der Defect

in der Schleimhaut

grösser ist als der in der Submucosa, dieser wieder grösser als der in der Muscularis und endlich dieser grösser als derjenige in der Serosa — vorausgesetzt, dass das Geschwür so tief dringt, da es auch auf Mucosa und Submucosa beschränkt sein kann. Die Axe des Geschwürstrichters geht nicht senkrecht durch die Magenwandung, sondern schräg je nach der Richtung, in welcher die Aeste der Magenarterien in die Magenwandung eindringen. Wenn man genau zusieht, kann man bei manchen dieser Geschwüre an der tiefsten Stelle einen kleinen Gefässstumpf entdecken, andere wieder sind mit ähnlichen braunschwarzen Massen bedeckt wie manche hämorrhagischen Erosionen, so dass es höchst wahrscheinlich ist, dass viele dieser Geschwüre nur im Grossen sind, was die hämorrhagischen Erosionen im Kleinen, d. h. also hämorrhagische Ge-

Fig. 297.

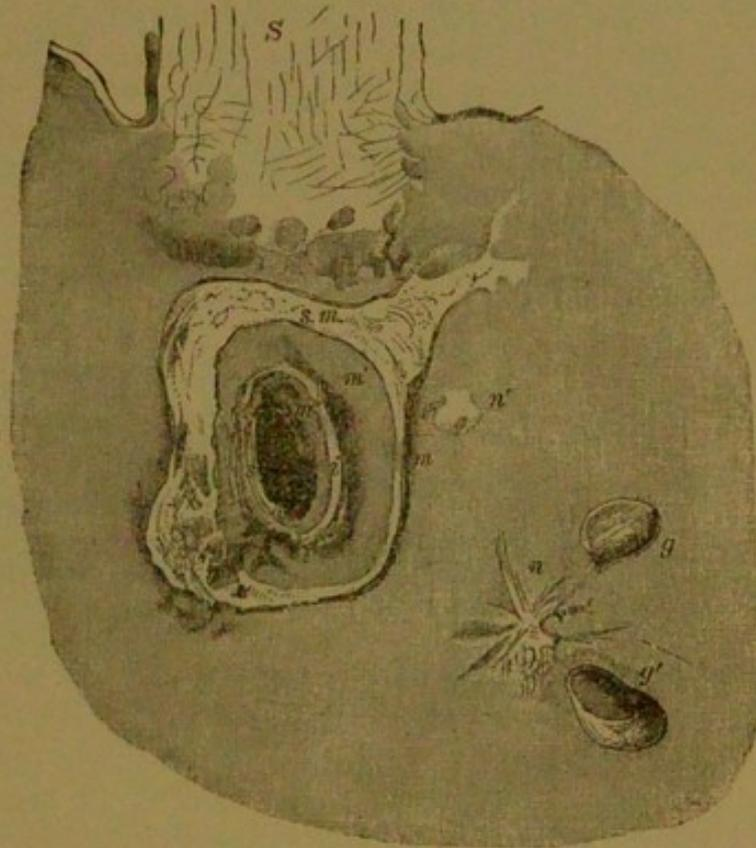

Einfache Geschwüre und Narben des Magens. Spir.-Präp. Nat. Gr.

S Speiseröhre. g und g' kleinere Geschwüre, letzteres deutlich trichterförmig, in der Tiefe liegt die Muscularis bloss; an dem grossen treppenförmig gestalteten und perforirten Geschwür bedeutet m den Rand der Mucosa. s m. Submucosa. m' innere Muskelschicht. m'' äussere Muskelschicht. s Serosa, das schwarze Centrum entspricht der Perforationsöffnung. n strahlige grössere, n' kleinere Geschwürsnarbe.

schwüre. Bei anderen mögen blos einfache Kreislaufstörungen ohne Blutung bezw. hämorrhagische Infiltration den Anstoss zur Geschwürsbildung geben. Die Ursachen für diese Störungen können verschieden sein: Embolie oder Thrombose (Virchow), spastische Contractionen einzelner Arterien (Klebs) oder Stauung in den Venen beim Brechen (Rindfleisch) oder bei cardialgischen Contractionen der Muscularis (Axel Key) oder Traumen (Gerhardt); jedenfalls ist in den meisten Fällen eine Kreislauf- und folgende Ernährungsstörung der Beginn der Veränderung und die, vielleicht in Folge ungewöhnlich grosser Acidität verstärkte Wirkung des Magensaftes auf den ausser Ernährung gesetzten und seines Blutumlaufs beraubten Theil die Ursache des geschwürigen Zerfalls (peptische oder corrosive Geschwüre). Deshalb sieht man auch an mikroskopischen Präparaten (Fig. 298) nur

Fig. 298.



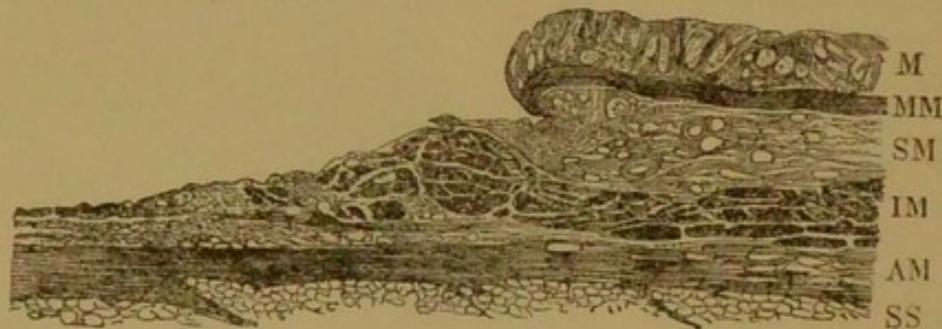

Chronisches Magengeschwür. Senkrechter Durchschnitt des Randes. Ganz schw. Vergr.

M Mucosa. MM Muscularis mucosae. SM Submucosa. IM innere, AM äussere Muskelschicht.
SS Subserosa.

eine schmale Gewebsschicht am Geschwürsgrunde von kleinen, dunkel umgrenzten Körnchen durchsetzt, es kann sowohl jegliche entzündliche Infiltration der Nachbarschaft, als auch jede eiterige Absonderung oder gröbere Necrose fehlen. Die Drüsen am Rande der Geschwüre sind manchmal deutlich vergrössert; hat dabei ihr Epithel an gefärbten Schnitten eine stärkere Färbung angenommen und sieht es regelmässig cylindrisch aus, so ist der Verdacht, dass eine bösartige epitheliale Neubildung in der Entwicklung begriffen war, berechtigt, durch den Befund von adenomatösen Wucherungen in oder gar unter der Muscularis mucosae wird er zur Gewissheit erhoben.

Die Ausgänge dieser Geschwüre können verschieden sein. Viele verheilen, nachdem ein grösserer oder geringerer Theil der Wandung zerstört ist, und man findet dann entweder (besonders häufig bei den schmalen langen Geschwüren) einen Theil des Geschwüres vernarbt oder überhaupt nur (bei den kleineren) eine oft recht schwer zu entdeckende, weissliche strahlige Narbe; andere greifen immer tiefer und werden immer grösser, so dass schliesslich grosse Strecken der Magenwand zerstört werden. Bei diesem Umsichgreifen spielen verschiedene Dinge eine maassgebende Rolle: abnormer Säuregehalt des Magensaftes, allgemeine Anämie, schlechte Ernährung spielen wohl die Hauptrolle.

Die grösseren Geschwüre können auf zweierlei Weise den Tod herbeiführen: 1) sie bewirken eine Perforation in die Bauchhöhle und tödten durch eine acute Peritonitis. Am gefährlichsten sind in dieser Beziehung die an der vorderen Wand sitzenden Geschwüre, weil hier weder andere Organe, noch entzündliche Bindegewebsneubildungen die Bauchhöhle zu schützen pflegen. Es sind keineswegs immer sehr grosse, aber meist ausgeprägt trichterförmige Geschwüre welche perforiren. 2) Sie führen zu der Eröffnung eines grösseren Gefässes (A. oder V. gastroepiploica, coronaria, lienalis), worauf eine sofort oder nach Wiederholung tödtliche Blutung entsteht. Wenngleich oft ein kleiner anhaftender Thrombus die Stelle der Gefässöffnung anzeigt, so ist die Auffindung kleiner eröffneter Gefässe nicht immer leicht, man thut am besten, sofort nach Eröffnung des Magens und dem Abspülen der Schleimhaut von aussen her die entsprechenden Kranzgefässe aufzusuchen und Wasser zu injiciren, welches dann an dem eröffneten Aste hervorspritzt wird.

Ein weiterer Ausgang ist der, dass zwar die Magenwände durchbrochen werden, dass aber die Perforation in die Bauchhöhle durch die Anlöthung eines Organes (Bauchspeicheldrüse, Leber, Milz), verhindert wird. Das Fortschreiten des Geschwürs wird durch diesen Umstand nicht aufgehalten, es dringt vielmehr in die betreffenden Organe ein und kann grade dann eine sehr beträchtliche Grösse erreichen. Nur das Pancreas setzt dem Vordringen einen starken Widerstand entgegen, indem es an der blossgelegten Fläche eine beträchtliche Induration erfährt. In solchen Fällen thut man gut, die sämmtlichen Organe, welche auch meistens durch derbe Verwachsungen mit einander verbunden sind, im Zusammenhange aus der Leiche zu entfernen, weil man dann bequemer von allen Seiten die Untersuchung vornehmen kann.

Die Magengeschwüre können einfach und mehrfach vorhanden sein; zuweilen findet man neben Narben ältere und frische Geschwüre (Fig. 297), ein Beweis, dass sie bei demselben Menschen wiederholt und zu weit auseinanderliegenden Zeiten sich bilden können. — Mehrmals habe ich im Anschluss an vernarbende Geschwüre divertikelartige Ausbuchtungen der Magenwand gefunden.

In ursächlicher Beziehung ist den Geschwürsbildungen die Magen-erweichung (Gastromalacie) verwandt, bei welcher gleichfalls allgemeine Circulationsstörungen einerseits, abnormer Säuregehalt des Magensaftes andererseits eine Rolle spielen dürften. Sie ist als intravital entstandene jedenfalls äusserst selten, eher schon als agonale zu beobachten und stimmt in ihren Veränderungen mit denjenigen der postmortalen überein.

Von degenerativen Processen ist schon der Verfettung der Magendrüsen bei Besprechung der parenchymatösen Gastritis gedacht worden; auch die Muskelfasern können fettig sowie colloid degeneriren (bei Dilatation). Eine amyloide Degeneration pflegt bei hochgradiger amyloider Veränderung des Darmes selten zu fehlen. Es sind im wesentlichen die Gefässwandungen, welche der genannten Veränderung unterliegen, obgleich auch die Tunicae propriae in schweren Fällen

nicht davon verschont bleiben. Bei der Untersuchung dieser Veränderung durch Jodzusatz ist man grade hier sehr leicht der Gefahr ausgesetzt, sich durch Verunreinigungen der Oberfläche (besonders durch Amylon der Nahrungsmittel) täuschen zu lassen, es ist deshalb unbedingt nothwendig, auf's sorgfältigste allen Schleim u. s. w. von der zu prüfenden Stelle durch Abstreichen und Abspülen zu entfernen. Auch muss man sich eine möglichst blutarme Stelle aussuchen, da das Blut mit Jod eine ähnliche makroskopische Färbung wie das Amyloid gibt. Im Anschluss an schwere Amyloidartung können oberflächliche Verdauungsgeschwüre entstehen.

7. Der **Abweichungen des Inhalts** an Menge und Beschaffenheit, mit Einschluss der **Schmarotzer**, ist schon gedacht worden, desgleichen wurden die Ablagerungen von Haemosiderin erwähnt. Von sonstigen **Fremdkörpern** sind Bilirubinkrystalle zu erwähnen, welche beim Icterus neonatorum nicht nur an der Oberfläche, sondern auch im Gewebe häufig am Rande ganz kleiner und flacher Geschwürchen, vorkommen, ferner die sehr seltenen Beobachtungen von metastatischer Kalkablagerung (bei Knochenresorption). In Bezug auf Parasiten der Magenwand ist zu bemerken, dass verschiedene Bakterienformen hier vorkommen können. Einmal fand ich bei Endocarditis ulcerosa die ganze Magenschleimbaut mit weissen aus Mikrokokkenhaufen bestehenden punktförmigen Herdchen wie besät, daneben kleine Geschwüre.

c. Untersuchung des Magens bei Vergiftungen.

Eine besondere Besprechung bedürfen sowohl ihrer Eigenthümlichkeit als ihrer gerichtsarztlichen Wichtigkeit wegen die Vergiftungsfälle, besonders da sie auch eine veränderte Sectionstechnik erheischen.

1. Untersuchungsmethode.

Für den nicht gerichtlichen Arzt empfiehlt es sich bei Vergiftung mittelst ätzender Gifte, um an einem Präparate die Wirkung des Giftes an den verschiedenen Stellen des Verdauungskanales auf einmal zu überschauen, die Halsorgane und die Speiseröhre erst mit dem Magen und Zwölffingerdarm zusammen herauszuschneiden und den Eröffnungsschnitt der Speiseröhre direkt längs der grossen Curvatur in den Magen fortzusetzen. Für gerichtliche Fälle ist in dem Regulativ vorgeschrieben, dass bei Verdacht einer Vergiftung die innere Besichtigung mit der Bauchhöhle zu beginnen habe und dass dabei vor jedem weiteren Eingriffe das äussere Aussehen der oberen Baueingeweide, ihre Lage und Ausdehnung, die Füllung ihrer Gefässe und der etwaige Geruch zu ermitteln sei. „In Bezug auf die Gefässe ist hier, wie an anderen wichtigen Organen, stets festzustellen, ob es sich um Arterien oder Venen handelt, ob auch die kleineren Verzweigungen oder nur Stämme und Stämmchen bis zu einer gewissen Grösse gefüllt sind und ob die Ausdehnung der Gefässlichtung eine beträchtliche ist oder nicht.“ Alsdann hebt man den linken Leberlappen in die Höhe und zieht zugleich an der Leber das Zwerchfell möglichst weit nach abwärts, um dicht über dem Magenmunde unterhalb des Zwerchfells die Speiseröhre doppelt unterbinden zu können. Die Ablösung der Speiseröhre von ihrer Umgebung darf man dabei nicht mit einem schneidenden Instrumente machen, weil dadurch zu leicht Verletzungen derselben herbeigeführt werden könnten: man umgeht dieselbe vielmehr wie bei Gefässunterbindung am Lebenden mittelst

einer Hohlsonde, eines Skalpellstieles oder einer Pincette. In gleicher Weise wird der Zwölffingerdarm unterhalb der Einmündung des Gallenganges, also am besten am Ende des absteigenden Theiles doppelt unterbunden, wobei man, ebenso wie an der Speiseröhre, darauf zu achten hat, dass die Fäden in einiger Entfernung (2 bis 3 cm) von einander liegen, weil sie sonst leicht bei dem Durchschneiden der zwischenliegenden Abschnitte verletzt werden oder herausrutschen. „Hierauf wird der Magen mit dem Zwölffingerdarm im Zusammenhange herausgeschnitten, wobei jede Verletzung derselben sorgfältig zu vermeiden ist.“

Die Eröffnung geschieht in der gewöhnlichen Weise. Der Inhalt wird, nachdem er nach den früher angegebenen Gesichtspunkten untersucht worden ist, in ein reines Gefäss von Glas oder Porzellan gethan, in welches auch der Magen und Zwölffingerdarm hineinkommt, nachdem sie weiter untersucht worden sind. Ueber diese Untersuchung gibt das Regulativ folgende ausführliche Anweisung: „Es wird die Schleimhaut abgespült und ihre Dicke, Farbe, Oberfläche, Zusammenhang untersucht, wobei sowohl dem Zustande der Blutgefässe als auch dem Gefüge der Schleimhaut besondere Aufmerksamkeit zuzuwenden und jeder Hauptabschnitt für sich zu behandeln ist. Ganz besonders ist festzustellen, ob das vorhandene Blut innerhalb von Gefässen enthalten oder aus den Gefässen ausgetreten ist, ob es frisch oder durch Fäulniss oder Erweichung (Gährung) verändert und in diesem Zustande in benachbarte Gewebe eingedrungen (imbibirt) ist. Ist es ausgetreten, so ist festzustellen, wo es liegt, ob auf der Oberfläche oder im Gewebe, ob es geronnen ist oder nicht u. s. w.“

„Endlich ist besondere Sorgfalt zu verwenden auf die Untersuchung des Zusammenhanges der Oberfläche, namentlich darauf, ob Substanzverluste, Abschürfungen (Erosionen), Geschwüre vorhanden sind. Die Frage, ob gewisse Veränderungen möglicherweise durch den natürlichen Gang der Zersetzung nach dem Tode, namentlich unter Einwirkung gärenden Mageninhalts zustande gekommen sind, ist stets im Auge zu behalten.“

Der weitere Gang der Untersuchung erleidet nun keine Aenderungen mehr mit Ausnahme derjenigen der Speiseröhre, welche vor ihrer Herausnahme „nahe am Halse“ unterbunden und oberhalb durchschnitten wird und welche ebenfalls zu dem Magen in das Gefäss zu legen ist. Nur in dem Falle, dass wenig Mageninhalt vorhanden ist, wird auch der Inhalt des Leerdarms in dasselbe Gefäss gebracht.

„Endlich sind auch andere Substanzen und Organtheile, wie Blut, Harn, Stücke Leber, Nieren etc. aus der Leiche zu entnehmen und dem Richter abgesondert zur weiteren Veranlassung zu übergeben. Der Harn ist für sich in einem Gefässe zu bewahren, Blut nur in dem Falle, dass von einer spectralanalytischen Untersuchung ein besonderer Aufschluss erwartet werden kann. Alle übrigen Theile sind zusammen in ein Gefäss zu bringen.“

2. Die durch Gifte erzeugten Veränderungen.

Die Stoffe, welche für gewöhnlich Ursachen von Vergiftungen per os werden, lassen sich zunächst in zwei Gruppen unterbringen, je nachdem sie eine Aetzung der Oberflächen des Verdauungsschlauches bewirken oder nicht. Zu der ersten Gruppe gehören die Alkalien, ferner eine grosse Zahl von Mineralsäuren, als Schwefelsäure, Salzsäure, Salpetersäure, ferner einige Pflanzensäuren, wie die Oxalsäure (Zuckersäure) etc.; die zur zweiten Gruppe gehörigen Gifte machen entweder, wie die Alkaloide, die Blausäure etc., keine oder nur geringfügigere Veränderungen in dem Verdauungskanal (Tod durch Einwirkung auf die Nerven, die Gewebsathmung etc.), oder sie bewirken, wie Arsenik und Phosphor, entzündliche bezw. degenerative Vorgänge im Magen-Darmkanal wie in anderen Organen.

a) Die Veränderungen, welche durch Stoffe der ersten Gruppe

bedingt werden, sind etwas verschieden je nach der Natur der Stoffe, aber doch sind die Verschiedenheiten, besonders wenn grosse Mengen zur Wirkung gelangten, nicht so bedeutend, wie man früher wohl glaubte, insbesondere haben nach Lesser's Untersuchungen die Wirkungen der Alkalilaugen und Mineralsäuren die grösste Aehnlichkeit. Durch concentrirte Alkalien wie Säuren werden mehr oder weniger ausgedehnte Verschorfungen erzeugt, welche nur durch die Farbe sowie die Consistenz etwas abweichen: die Alkalischorfe sind bräunlich und weniger brüchig als die Säureschorfe, welche durch die Färbung (gelb bei Salpetersäure, grauweiss bei Schwefel- und Salzsäure, weiss bei Oxalsäure, Carbolsäure etc.) sich unterscheiden. Um die trüben Schorfe, welche bei Alkalien nach länger dauernder Einwirkung schneller durchscheinend und weniger weich werden, als bei Säuren, entsteht eine heftige hämorrhagische Entzündung, welche Schwellung und Härte bei dunkelrother Färbung bedingt. Durch Wirkung verdünnterer Säuren wird immer weniger Necrose, mehr Entzündung erzeugt. Sowohl in den necrotischen, wie in den entzündeten Theilen tritt eine starke Erweichung durch die Säuren ein, welche im Verein mit der Brüchigkeit der primären Schorfe sehr schnell zu oft sehr ausgedehnten Gewebsverlusten führt. Durch Vordringen der Erweichung in die äusseren Magenschichten kann eine Durchlöcherung der im ganzen erweichten Wand eingeleitet werden. Indem nun verschorfte, geschwürige, entzündete, erweichte Abschnitte in demselben Magen neben einander vorhanden sein können, entsteht ein ungemein wechselvolles Bild. Die Muskelhaut der Speiseröhre und des Magens ist stets sehr stark zusammengezogen, wodurch die Höhle auffällig eng und die Schleimhaut in grosse Falten gelegt erscheint. Die Veränderungen sind, wie leicht verständlich, an denjenigen Stellen am stärksten und ausgeprägtesten, wo die Stoffe am längsten mit der Oberfläche in Berührung bleiben; daher findet man im Munde und in der Speiseröhre stets nur schwächere Wirkung, ebenso an der kleinen Curvatur des Magens und zwischen den infolge der starken Zusammenziehung der Muskelhaut sehr hohen Falten desselben, dagegen die stärkste am Magenrund und auf der Höhe der Falten. Es ist nicht ungewöhnlich, dass gerade am Fundus die Einwirkung so stark war, dass die gesammte Wandung erweicht und durchbrochen gefunden wird. Doch kommt es auch umgekehrt, besonders bei Aufnahmen geringer Mengen Flüssigkeit vor, dass diese längs der kleinen Curvatur bis zum Pförtner läuft, wo sie zurückgehalten wird und dadurch am kräftigsten zur Wirkung gelangt. Entsprechend dem geringeren Grade der Vergiftung bleiben solche Menschen auch länger am Leben und man bekommt dann bei der Section Geschwüre oder sogar feste Narben zu Gesicht, welche stärkere oder geringere Verengerungen bewirken. — Bei den starken Vergiftungen findet sich sehr häufig eine Veränderung des Blutes in den Magenvenen, indem dasselbe in eine schwarze (kohlige) oft ganz feste und die Gefässe prall erfüllende Masse verwandelt ist. Die Wirkung der Stoffe bleibt nicht auf die Speisewege beschränkt, sondern setzt sich von hier aus immer weiter nach den angrenzenden

Organen fort, in welchen besonders das in den Gefässen vorhandene Blut in der eben erwähnten Weise verwandelt wird. Milz, Leber, Herz und linke Lunge werden am häufigsten in dieser Weise verändert gefunden. — Bei Oxalsäurevergiftung finden sich besonders an den hämorrhagischen Stellen Trübungen durch abgelagerten oxalsauren Kalk.

b) Ganz anders gestalten sich die Befunde nach Vergiftungen mittelst Phosphor oder Arsenik. Hier ist keine Spur von grober Aetzung zu bemerken und dementsprechend fehlen auch unmittelbar durch die Gifte erzeugte Geschwüre. Werden doch Geschwüre gefunden, so sind sie durch Nebenumstände (Verletzung durch mitverschluckte Zündholzstückchen, Blutung mit folgender Verdauung) erzeugt. Beide Gifte bewirken parenchymatös-degenerative Veränderungen wie in den meisten Organen (Herz, Nieren, Leber), so auch im Magen, es ist aber die Wirkung des Phosphors in dieser Beziehung eine erheblich stärkere als die des Arseniks, welcher seinerseits ausserdem eine schwere hämorrhagische Gastroenteritis, zuweilen auch wohl eine leichte oberflächliche Aetzung erzeugt. Für die Diagnose der Arsenikvergiftung ist wichtig, dass sich häufig Reste des Giftes in Form weisslicher Auflagerungen auf der Schleimhaut auffinden lassen, welche unter dem Mikroskope als schöne octaëdrische Krystalle erscheinen.

7. Untersuchung des Ligamentum hepato-duodenale.

Es erübrigt jetzt noch, bevor die Leber aus der Leiche entfernt wird, das Ligamentum hepato-duodenale mit dem Ductus choledochus, der Pfortader und Leberarterie in ihrer natürlichen Lage zu untersuchen.

a. Untersuchung des Ductus choledochus.

Der Ductus choledochus mündet mit dem Ductus pancreaticus vereinigt an der hinteren Wand des Duodenum auf einem kleinen Vorsprunge (Längsfalte), der Papilla choledochi. Um die Mündungsstelle schnell zu finden, sucht man sich den leicht zu fühlenden Kopf des Pancreas auf, spannt den Darm in der Querrichtung an und wird dann etwas nach unten von der Mitte des Pancreaskopfes die Papille leicht erkennen. Die nächste Aufgabe ist nun, die Durchgängigkeit des Ductus zu prüfen, und zwar sowohl im Ganzen, wie besonders in seinem duodenalen Theile, dessen Verschluss durch die entzündlich geschwollene Schleimhaut und katarrhalisches Secret den sog. katarrhalischen Icterus erzeugt. Man darf, um die Prüfung der Durchgängigkeit vorzunehmen, nicht auf die Gallenblase drücken, weil die dadurch erzeugte Gewalt zu stark ist und über die Verhältnisse während des Lebens keine Aufschlüsse geben kann, sondern man muss auf den Ductus selbst in seinem Verlaufe in der Richtung nach dem Darne zu einen Druck ausüben, um zu sehen, ob sich Galle hindurchtreiben lässt. Während des Drückens muss man die Papille genau im Auge behalten, da der den Ductus verschliessende, grösstentheils aus abgestossenen Epithelien bestehende graue Pfropf oft nur sehr klein ist und deshalb leicht übersehen werden kann. Erst wenn diese Prüfung beendet ist, drückt man auch auf die Gallenblase, um die Durchgängigkeit des Ductus in seinem ganzen

Verlaufe zu untersuchen, und schneidet denselben nunmehr mit einer Scheere auf. Ich ziehe es vor, nicht vorher eine Leitsonde einzuführen, sondern fasse mit einer Hakenpincette die Darmschleimhaut unmittelbar unterhalb der Mündung des Ganges und spanne diesen durch kräftiges Herabziehen an, so dass sich vor dem einzuführenden dünnen Scheerenblatt keinerlei Falten bilden können. So gelingt die Eröffnung sehr leicht, besonders wenn man nach jedem Scheerenschnitt mit den Augen prüft, ob auch wirklich der Ductus, dessen Wand durch die gallige Färbung und durch die regelmässig vertheilten flachen Grübchen ausgezeichnet ist, aufgeschnitten wird.

Beachtung verdient die Weite des Ganges, die Färbung der Oberfläche und die sonstige Beschaffenheit derselben. Die normale Weite entspricht etwa einem dünnen Gänsefederkiel, unter pathologischen Verhältnissen kann dieselbe aber die Dicke eines kräftigen Fingers und mehr erreichen. Die gewöhnliche Ursache dieser Erweiterung ist die Anwesenheit von Gallensteinen, man kann deshalb mit einiger Sicherheit aus ihrem Vorhandensein schliessen, dass Gallensteine hier längere Zeit vorhanden waren, auch wenn sie bei der Section nicht mehr gefunden werden. Die Färbung der Oberfläche ist sehr wichtig für die Beantwortung der Frage, ob im Leben noch Galle durch den Gang hindurchgeflossen ist, beziehungsweise wie weit die Galle in dem Gange vordringen konnte. Wenn ein Hinderniss an irgend einer Stelle vorhanden war, so werden nur die rückwärts gelegenen Theile gallige Färbung zeigen, die unteren nicht; besonders wichtig ist in dieser Beziehung der Mangel der galligen Färbung an dem schräg durch die Darmwand hindurchgehenden Endstücke des Ganges, der Portio duodenalis, bei dem einfachen katarrhalischen Icterus.

Unter den sonstigen Veränderungen der Oberfläche sind besonders die Geschwürsbildungen zu nennen, welche ebenfalls am häufigsten durch Gallensteine hervorgerufen werden. Die Geschwüre sitzen gewöhnlich an der Stelle, wo die Steine sich einkeilen, d. h. an der Eintrittsstelle des Ganges in den Darm, also vor der Portio duodenalis. Hier kann durch die Geschwürsbildung eine Perforation der Gallengangs- und Darmwandung herbeigeführt werden, so dass nun zwei Oeffnungen in den Dünndarm führen, eine grössere, durch Verschwärung erzeugte, senkrecht durch die Darmwandung hindurchgehende und eine kleinere, schräg die Darmwand durchsetzende — die normale Portio duodenalis. Jene erste Oeffnung kann, nachdem der oder die Gallensteine entleert worden sind, wieder zuheilen, man vermag dann aber noch aus der Erweiterung des Ductus, sowie aus den vorhandenen narbigen Veränderungen der Wandung an der oben erwähnten Stelle auf die früheren Vorgänge zurückzuschliessen. Durch geschwürige Processe oder vielmehr durch die aus denselben hervorgehenden Narben können vollständige Verschlüssungen des Ductus choledochus entstehen, welche ebenfalls wieder ihren gewöhnlichen Sitz an der Pars duodenalis haben. Eiterige und pseudomembranöse Entzündungen sind selten (zuweilen bei Dysenterie, Typhus etc.), ebenso Geschwulstbildungen, von denen kleine papilläre Schleimhautwucherungen nahe der Mündung sowie Adenocarcinome (Fig. 299)

an verschiedenen Stellen des Verlaufs beobachtet sind. Diese bewirken eine Erweiterung der Lebergallengänge sowie häufig metastatische Lebergeschwülste.

Fig. 299.



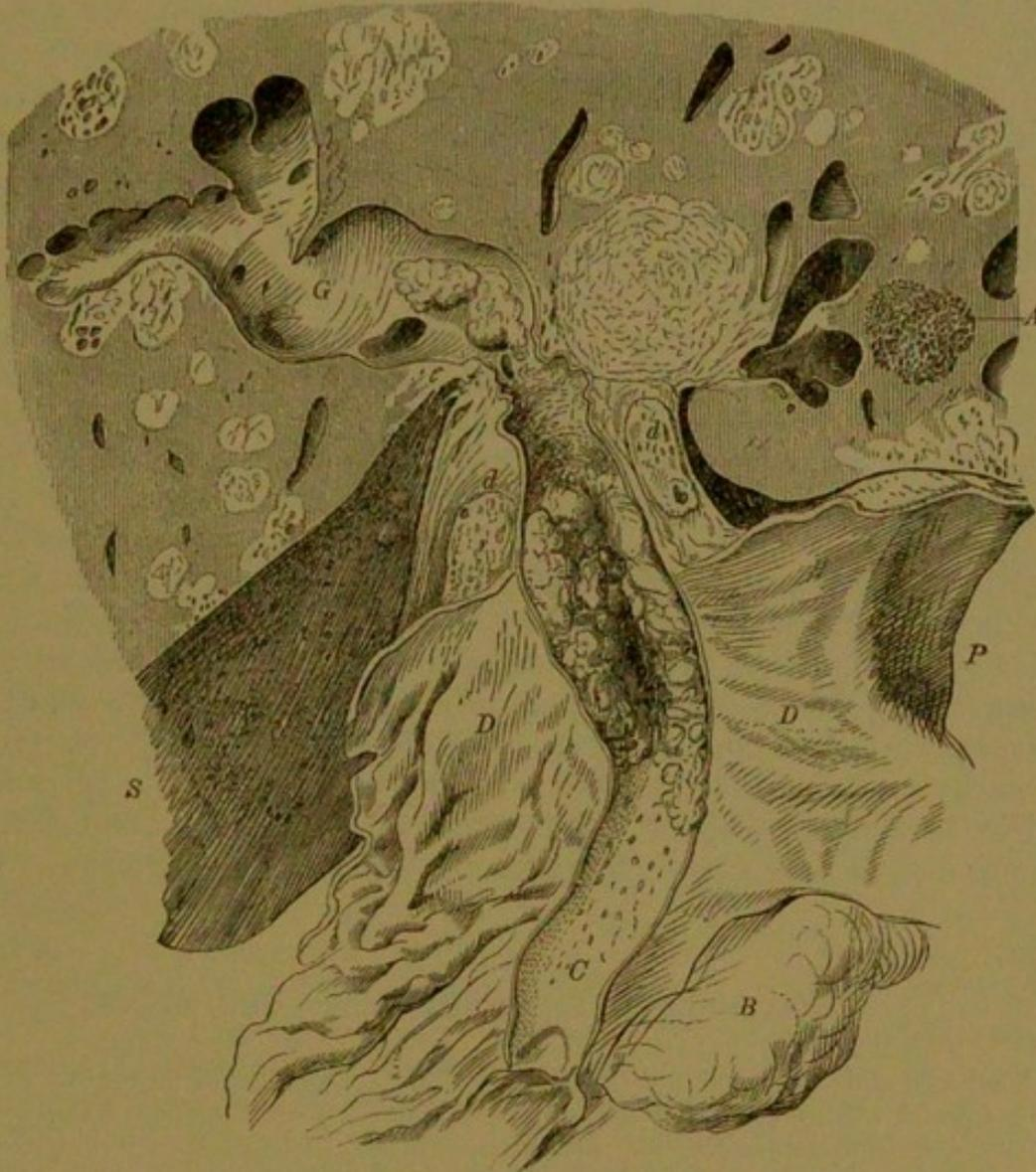

Carcinom des Ductus choledochus. Frisches Präp. $\frac{2}{3}$ nat. Gr.

C Choledochus. G stark erweiterte Leber-Gallengänge. D Duodenum. P Pylorus. B Bauchspeicheldrüse. d krebsige portale Lymphknoten. A Cavernom der Leber, welche ausserdem zahlreiche metastatische Geschwulstknoten enthält. S eine Schnittfläche.

b. Untersuchung der Pfortader und Leberarterie.

Am wichtigsten ist die Pfortader, welche man leicht nach hinten und medianwärts von dem Choledochus auffinden wird. Man hat zuerst die Oberfläche und die Umgebung des Gefässes zu untersuchen, wo sich zuweilen sehr wichtige entzündliche Veränderungen (Periphlebitis portalis) vorfinden. Diese sind entweder acute, eiterige (Periphlebitis apostematosa) oder chronische mit Bildung von fibrösem Gewebe und Schrumpfung einhergehende Processe (Periphlebitis

chron. fibrosa). Besonders die ersten sind meist von der Nachbarschaft fortgeleitet, welche deshalb nöthigenfalls sofort weiter untersucht werden muss. Dann schneidet man den Stamm des Gefässes der Länge nach auf, um die Beschaffenheit des Inhaltes und der Wand zu untersuchen. Die Wandung kann durch chronische Periphlebitis partiell geschrumpft sein, so dass eine Beeinträchtigung der Lichtung dadurch erzeugt ist, welche ihrerseits wieder eine Erweiterung und Verdünnung der peripherischen Abschnitte bewirkt haben kann. Am wichtigsten ist die Beschaffenheit des Inhaltes, der aus flüssigem oder geronnenem und in verschiedener Weise verändertem Blute, auch aus Eiter oder Geschwulstmasse bestehen kann.

Einfache Thrombose findet man zuweilen nach Lebercirrhose (s. S. 553), bei Compression durch Geschwülste u. s. w. Zerfallende Thrombusmassen oder solche, die mit Eiter gemengt sind, entstehen zugleich mit Entzündung der Wandung (Thrombophlebitis, Pylephlebitis) meistens durch Fortleitung aus dem Wurzelgebiete der Pfortader, so besonders bei Neugeborenen von einer Thrombophlebitis der Nabelvene, bei Erwachsenen verhältnissmässig häufig vom Darme her, besonders von einer Perityphlitis aus; doch kann auch eine eiterige Periphlebitis zu secundärer Thrombose und Perforation des Eiters in das Lumen führen, wo er sich mit den erweichten Thrombusmassen mischt. Krebsmasse, die von aussen her die Wandung durchbrochen hatte und in der Lichtung, wo sie weitergewachsen war, eine Thrombenbildung erzeugt hatte, ist zuweilen bei Magen-, Leber-, Pancreaskrebs beobachtet worden.

Die Leberarterie findet man medianwärts von der Pfortader. Sie zeigt nur selten wichtigere Veränderungen (z. B. Aneurysmen).

8. Untersuchung der Gallenblase und Leber.

Nachdem die Untersuchung des gemeinsamen Gallenganges und der Pfortader so hoch hinauf, als es in situ möglich ist, vorgenommen worden ist, wird, soweit es nicht schon vorher geschehen ist, das Verhalten der Leber und Gallenblase zu ihren Nachbartheilen untersucht und sofern durch dieses (Adhäsionen bei Magengeschwüren, Pericystitis fellea mit Perforation, Fistelbildung u. s. w.) nicht eine, aus dem einzelnen Falle sich leicht ergebende andere Untersuchungsmethode bedingt wird, die Leber zu genauer Durchmusterung aus der Leiche entfernt. Ihre Herausnahme wird am besten in der Weise bewirkt, dass man den rechten Lappen von der Seite her in die Höhe hebt und alle Befestigungen bis zur Mitte der Wirbelsäule lostrennt, dass man dann denselben Lappen über den rechten Rippenrand herüberlegt und, indem man nunmehr den linken Lappen in die Höhe zieht, den Rest der vorhandenen Befestigungen durchschneidet. Man hat dabei nicht nöthig ängstlich zu schneiden, weil ja hier keine ununtersuchten wichtigen Organe mehr vorhanden sind. Sollten ausgedehntere abnorme Verwachsungen zwischen Leber und Zwerchfell bestehen, so muss dieses mit herausgeschnitten werden, was auch in allen denjenigen Fällen gut ist, wo Tuberkel oder Carcinomknoten auf seinem Bauchfell sitzen, weil diese in der Regel in wichtigen Beziehungen zu der Leberoberfläche stehen.

a. Untersuchung der Gallenblase.

Es wird nun zunächst die Gallenblase zuerst von aussen, dann von innen untersucht.

1. Aeusserere Untersuchung.

a) Allgemeine Verhältnisse.

Ihre Grösse (Ausdehnung) ist wesentlich von der Menge des vorhandenen Inhalts bedingt und hat daher einen ziemlich weiten normalen Spielraum (Länge 8—14 ja 17 cm, Durchmesser am Grunde über 3 cm); sie kann aber auch pathologisch sowohl vermehrt wie vermindert sein. Die Vergrösserung rührt von Vermehrung des Inhaltes her, ist deshalb stets eine Folge von Verengerung oder Verschluss des Ausführungsganges. Die Verkleinerungen, welche oft den höchsten Grad erreichen, haben viel mannigfaltigere Ursachen: chronische fibröse Entzündung mit Schrumpfung, carcinomatöse Umwandlung (Scirrhus) u. s. w.

Die Farbe der äusseren Oberfläche ist für gewöhnlich ein helleres oder dunkleres Gelb, Rothgelb oder Grünlichgelb; Grau selbst Weiss ist die Folge von Veränderung des Inhalts (Steine, Hydrops), im letzten Falle ist die Blase zugleich vergrössert, im ersten meist verkleinert. Blutgefässe sieht man gewöhnlich nur in sehr spärlicher Zahl, hauptsächlich da, wo die Blase an die Leber angrenzt; in grosser Zahl sieht man sie bei entzündlichen Zuständen besonders des serösen Ueberzuges (Pericystitis), wodurch dann die Farbe eine mehr oder weniger rothe wird.

Die Consistenz ist abhängig von dem Füllungsgrade und von der Beschaffenheit der Wandungen. Der höchste Grad der Spannung findet sich bei Verschluss des Ausführungsganges; derbe Consistenz bei nicht praller Füllung rührt von fibröser Verdickung der Wandung her.

b) Veränderungen der Serosa der Gallenblase.

Die Veränderungen des serösen Ueberzuges sind meistens entzündlicher Natur. Am häufigsten sind die chronischen, theils einfach fibrös-indurativen, theils adhäsiven Entzündungen (Pericystitis chron. fibrosa und adhaesiva). Verwachsungen zwischen Colon und Fundus der Gallenblase sind ungemein häufig; es kommen aber auch solche mit der vorderen Bauchwand und anderen Theilen vor. Acut entzündliche Processe an der Serosa und der nächsten Umgebung (abgesehen von den allgemeinen peritonitischen Processen) gehen bald von der Gallenblase, bald von der Umgebung, besonders dem Quercolon aus, bald entstehen sie ohne nachweisbare anatomische Ursache. Da sie häufig mit Perforationen, sei es des Darmes oder der Gallenblase verbunden sind, so haben sie meist einen jauchigen

Charakter (Pericystitis ichorosa oder gangraenosa). Im Colon sind es gewöhnlich dysenterische Processe oder Carcinome, welche durch Perforation die Pericystitis bewirken, in der Gallenblase sind es entweder Gallensteine, welche zu Ulceration und Perforation führten, oder andere Geschwüre (Typhus etc.). Es sind jedoch nicht alle Perforationen der Gallenblase von innen nach aussen zu stande gekommen, sondern es kann auch umgekehrt durch Pericystitis eine Perforation von aussen nach innen bewirkt sein. Es wird hier, wie an anderen Orten, die grössere Ausdehnung der Verschwärung auf der Schleimhaut der Blase oder an der Serosa die Perforation von innen oder von aussen erkennen lassen. Wenn eine Perforation von innen entstanden ist, bevor Verwachsungen mit der Umgebung sich gebildet hatten, so ist eine allgemeine Peritonitis die Folge; war durch eine ausgedehnte adhäsive Pericystitis die Blase mit dem Colon oder der Bauchwand schon vor der Perforation verwachsen, so entsteht natürlich keine weitere Pericystitis, sondern die Galle entleert sich direkt in den Darm oder durch einen Gang in der Bauchwand nach aussen, da eine Perforation der Haut in diesen Fällen meistens eintritt.

Um in gegebenem Falle die eben erörterten Verhältnisse genau untersuchen zu können, darf natürlich die Leber vorerst noch nicht herausgeschnitten werden, oder man muss sie zusammen mit den erkrankten Theilen herausnehmen.

2. Innere Untersuchung.

a) Untersuchung des Inhalts.

Nachdem die äussere Betrachtung vollendet ist, eröffnet man die Gallenblase durch einen Längsschnitt, um zunächst ihren Inhalt zu untersuchen, der nach Menge, Farbe und Aggregatzustand vielfachen im Bereiche des Normalen liegenden Schwankungen unterliegt. Die Farbe ist ein helleres oder dunkleres Gelb, Gelbroth, Grüngelb, manchmal fast Schwarz. Die Galle ist immer fadenziehend, bald dick-, bald dünnflüssig. Grössere Mengen ganz schwach gallig oder gar nicht gefärbter Flüssigkeit findet man bei dem Hydrops cystidis felleae (bei Verschluss des Ausführungsganges), geringe Mengen trüber schleimiger Massen bei chronischer Cystitis mit Verschluss des Ductus ohne Hydrops.

Als häufigste pathologische Befunde sind die Concretionen (Cholelithiasis) zu nennen, welche entweder als kleine Krümelchen erscheinen, die dem Inhalte eine breiartige Beschaffenheit geben oder als kleinere oder grössere Steine, welche im äussersten Falle die Grösse der noch manchmal dazu erweiterten Gallenblase selbst erreichen können, so dass ein Stein, welcher dann auch die entsprechende Form hat, vollständig die Höhle ausfüllt. Die Zahl der Steine ist oft eine sehr beträchtliche und steht natürlich im allgemeinen in umgekehrtem Verhältnisse zu der Grösse. Wenn mehrere Steine vorhanden sind, so haben sie eckige (meist tetra-

edrische, aber auch würfelförmige etc.) Gestalt mit scharfen Kanten und graden Flächen, mittelst deren sie aneinander liegen (facettirte Steine). Diese Flächen sind weder Krystallisations- noch wesentlich Schlißflächen, sondern dadurch bedingt, dass bei rundlichen Steinen der Ansatz neuer Concremente hauptsächlich da geschehen konnte, wo benachbarte Steine nicht aneinanderlagen. Nachdem dadurch die eckige Gestalt entstanden war, wurde sie beim weiteren Wachsthum erhalten, wie man an der den Oberflächen im allgemeinen parallel gehenden Schichtung erkennt. Wirkliche Schlißflächen erkennt man an der Unterbrechung der Schichten. Je nach ihrer chemischen Zusammensetzung haben die Steine ein verschiedenes Aussehen. Zwei Bestandtheile bilden bald für sich allein, bald in verschiedener Verbindung die Mehrzahl der Steine, nämlich der Pigmentkalk und das Cholesterin. Sehr selten sind reine Kalksteine. Ersterer wechselt sehr in seiner Färbung vom Gelbbraunen bis fast Schwarzen und ist stets sehr brüchig, so dass die reinen Pigmentkalksteine schon in der Blase zerfallen können. Die Cholesterinsteine (Fig. 302) sind dagegen, wenn auch weicher, denn man kann sie mit dem Fingernagel ritzen, so doch fester im Zusammenhang und haben ein krystallinisches Gefüge, welches eine radiäre Anordnung zeigt, sind farblos und durchscheinend. Betrachtet man kleine Stückchen davon bei stärkerer Vergrößerung, so sieht man die charakteristischen excentrisch über einander gelagerten Krystalltafeln, welche nach der Behandlung mit Jod auf Zusatz conc. Schwefelsäure, die man vom Rande des Deckglases her durch Diffusion eindringen lässt, eine blaue Farbe annehmen. Der Verbindungen beider Stoffe gibt es eine grosse Zahl; manchmal sind sie in verschiedenem Mengenverhältniss gemischt, am häufigsten wechseln verschieden zusammengesetzte Schichten mit einander ab: geschichtete Gallensteine (Fig. 300). Man hat an diesen 3 Bestandtheile unterschieden, den Kern, den Körper (oder Schaale), die Rinde. Ersterer ist stets reich an Pigmentkalk und soll sogar in reinen Cholesterinsteinen nicht fehlen, die Rinde besteht entweder aus Cholesterin oder aus Pigmentkalk oder aus kohlensaurem Kalk (weiss).

Die Gallensteine finden sich nicht immer frei in der Blasenöhle, manchmal liegt der eine oder der andere in kleinen Ausbuchtungen (Divertikeln) der Wandung und es kann dann wohl einmal vorkommen, dass durch nachträgliche entzündliche Verwachsung die Verbindungsöffnung des Divertikels mit der Blase geschlossen wird, so dass dann der Stein ganz ausserhalb derselben zu liegen scheint. Am häufigsten findet man in dieser Weise den Blasengrund von dem übrigen Theil abgetrennt.

Fig. 300.



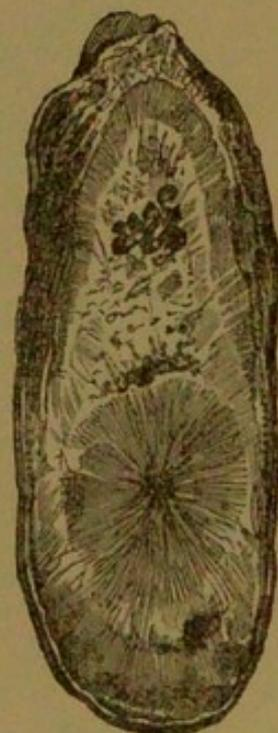

Durchschnitt eines Gallensteins, welcher durch Darmstenose den Tod herbeigeführt hatte. Nat. Gr.

Meistens sind es wohl Gallensteine, welche durch Einkeilung in den Ductus cysticus (der bei mangelhafter Durchgängigkeit immer aufgeschnitten werden muss) einen Verschluss desselben zu Stande bringen, indessen kann derselbe auch auf andere Weise, z. B. durch Druck von Geschwülsten, durch entzündliche fibröse Schwarten, ja, wie es besonders bei Kindern manchmal beobachtet wird, durch einfache Knickung (Verlagerung) bewirkt werden. Die Folge davon ist, dass die Galle nicht entleert werden kann, dass die Gallenbestandtheile allmählich immer mehr verschwinden und dass schliesslich nur noch eine ganz wasserklare, leicht fadenziehende Flüssigkeit die Höhle erfüllt (Hydrops vesicae felleae). Dass diese Flüssigkeit nicht etwa bloss aus der in der Galle vorhandenen Flüssigkeit besteht, sondern von der Blasenschleimhaut selbst erzeugt wird, geht daraus hervor, dass mit der Dauer des Verschlusses die Ausdehnung der Blase immer mehr zunimmt, so dass sie selbst das Doppelte und Dreifache ihres normalen Verhältnisses betragen kann. Damit stimmt auch, dass die Erweiterung ausbleiben kann, wenn durch chronische Cystitis die Wand fibrös indurirt und zu Absonderung ungeeignet ist.

Bakterien finden sich in der normalen Galle nicht, doch sind bei Darmerkrankungen sehr häufig Colibacillen, bei Typhus Typhusbacillen in der Blase vorhanden.

b) Untersuchung der Wandung.

Die Untersuchung der Wandung, welche normal im Zustande der Ausdehnung 1—2 mm dick ist, beginnt mit der Betrachtung der Oberfläche, welche durch eine eigenthümliche bienenwabenähnliche Faltenbildung ausgezeichnet ist. Die Falten verschwinden infolge der Ausdehnung der Blase bei Hydrops, ferner bei chronischer fibröser Entzündung, wie sie sich häufig bei lange bestehender Cholelithiasis einfindet, bei Carcinombildung etc.

Von entzündlichen Veränderungen ist die eben erwähnte chronisch-fibröse wohl die häufigste (Fig. 301). Man erkennt sie an der weisslichen Farbe und derben Consistenz der Mucosa. Am wichtigsten sind die ulcerösen Entzündungen, welche theils durch Gallensteine hervorgerufen werden, theils bei gewissen Krankheiten, z. B. schweren Typhusfällen, auftreten (Diphtherie) und gern zu Perforationen führen, von denen vorher das Nöthige gesagt wurde. Nach geschwüriger Zerstörung der Schleimhaut kann die Submucosa sich entzünden (Cholecystitis phlegmonosa), welche man daher in solchen Fällen noch durch einige längs gerichtete Einschnitte blosslegt. Die Entzündung hat meist einen necrotischen Charakter; das

Fig. 301.



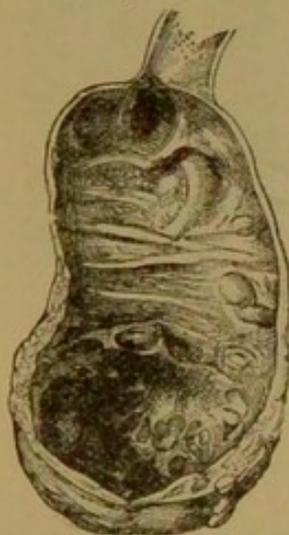

Chronische fibröse Cholecystitis durch Gallensteine.
2/3 nat. Gr.

Gewebe ist von schmutzig gelbbrauner Farbe, mit einer trüben graubraunen (galligen) Flüssigkeit erfüllt, wodurch diese Schicht und mit ihr die ganze Wandung verdickt ist. Das Bindegewebe ist oft ganz morsch, leicht zerreisslich.

Die Geschwülste der Gallenblase beschränken sich fast ganz auf die Gruppe der Carcinome, nur das Fibroma papillare (der sog. Zottenkrebs) wird in sehr seltenen Fällen gefunden. Dasselbe ist immer mit einer Erweiterung des Lumens verbunden, in welches die zottigen Massen hineinragen, deren Spitzen ähnlich wie in der Harnblase mit Harnconcrementen, so hier zuweilen mit Gallen-niederschlägen incrustirt erscheinen.

Viel häufiger ist der Krebs der Gallenblase (Fig. 302), welcher in den meisten Fällen, wenigstens in demjenigen Stadium, in welchem sie zur Section kommen, mit einer Verengerung des Lumens verbunden ist, welches ausserdem meistens noch durch

Gallensteine ganz eingenommen wird. Der Krebs der Gallenblase ist bald ein weicherer, der oft deutlich höckerige Wucherungen an der inneren Oberfläche macht, bald ein harter, scirrhöser, der mehr als Krebsinfiltration auftritt. Beide Arten greifen fast stets auf die Leber, häufig

(besonders der Scirrhus) auch auf das Bauchfell über, theils durch directes Einwachsen, theils durch Metastasenbildung. Die secundären Knoten sind oft so vorherrschend, dass die Gallenblase, welche wie der Magen sehr häufig beträchtlich einschrumpft, leicht übersehen werden kann. Man muss deshalb besonders in den Fällen von allgemeiner scirrhöser Synechie der Baucheingeweide grade sie genau prüfen. Die Zellen der Gallenblasenkrebse haben in der Regel Cylinderform und sind oft noch drüsig angeordnet (Adenocarcinom), zuweilen kommt ein Cancroid vor, was eine vorgängige Metaplasie des Cylinder- in Plattenepithel voraussetzt.

Fig. 302.



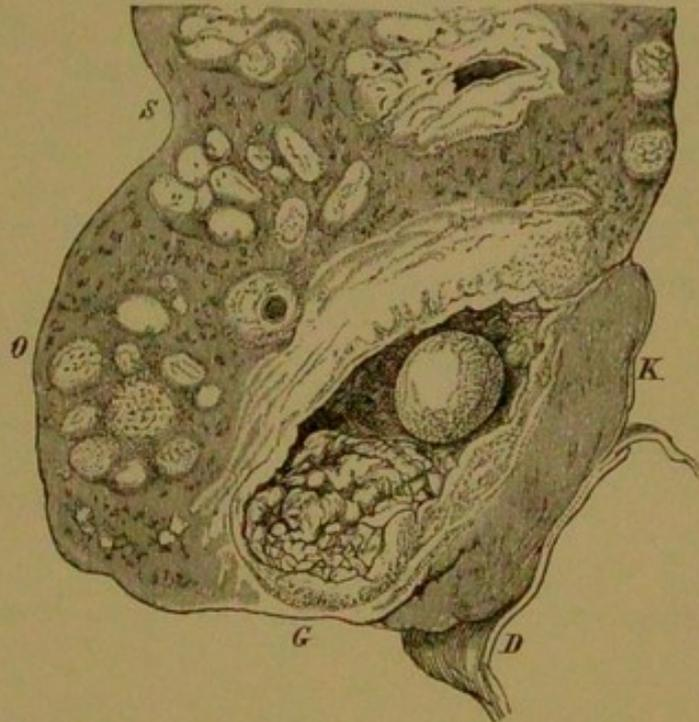

Primärer Krebs der Gallenblase, secundärer der Leber, Gallenstein. $\frac{2}{3}$ nat. Gr.

Sagittaler Durchschnitt durch Leber und Gallenblase. O convexe Oberfläche der Leber. S Schnürfurche. G Gallenblase mit wuchernder Krebsmasse im Fundus, krebsiger Infiltration der ganzen Wand und der anliegenden Lebertheile, in ihrer oberen Hälfte ein rundlicher, fast reiner Cholestearinstein, multiple Krebsknoten verschiedener Grösse in der Leber, theilweise um Gefässe herum. D Darm, durch krebsige Adhäsionen (k) mit der Gallenblase verbunden.

b. Untersuchung der Leberpforte, besonders der portalen Lymphknoten.

An die Untersuchung der Gallenblase und ihres Ausführungsganges schliesst sich naturgemäss noch diejenige der Leberpforte an. Es ist hier die Untersuchung der Gallengänge und der ersten Theiläste der Pfortader zu vervollständigen, dann aber sind die portalen Lymphknoten nachzusehen, welche nicht bloss selbst erkranken (carcinomatöse und käsige Degeneration etc.), sondern auch durch Druck auf die Nachbartheile secundäre Störungen hervorbringen können. So wird z. B. bei Kindern mit allgemeiner Verkäsung der abdominalen Lymphknoten zuweilen lediglich durch den Druck der portalen Knoten auf die Gallengänge bedeutender Stauungs-Icterus erzeugt. Sehr häufig sind diese Knoten pigmentirt; das Pigment ist sowohl Blutpigment, als auch besonders bei alten Leuten Kohle, welche aus den Respirationsorganen in den Kreislauf gerathen war. Durch die Einwirkung der Fäulnissgase kann auch das Blutpigment an der Leiche schwarz aussehen.

Schliesslich eröffnet man auch noch den Lebertheil der Vena cava, um ihre Wand selbst sowie die einmündenden grösseren Lebervenen zu untersuchen.

c. Untersuchung der Leber.

Nachdem alle genannten Theile untersucht sind, wird nun die Leber selbst zunächst von aussen nach dem bekannten Schema geprüft.

1. Aeussere Untersuchung.

a) Allgemeine Verhältnisse.

Die Lage der Leber ist nur sehr selten eine derartig abnorme, dass diese ihre normale Stelle vollständig verlassen hat; nur bei grossen Zwerchfell- und Nabelbrüchen oder Eventrationen kommt das vor; bei schlaffen Bauchdecken und langen Leberligamenten kann das Organ weit nach unten rücken (Wanderleber, besser bewegliche Leber), was natürlich auch geschieht, wenn das Zwerchfell nach unten gedrängt ist. Es ist selbstverständlich, dass der freie Rand der Leber, je nach der Grösse derselben, eine verschiedene Lage haben muss. Ueber ihre Bestimmung s. Besichtigung der Bauchhöhle S. 187. Bei Transposition der Baueingeweide zeigt auch die Leber die entsprechende Verlagerung in das linke Hypochondrium. — Die normalen Maasse sind bei einem Gewicht von 1000 bis 2000 g und bei einem mittleren Volumen von 1574 ccm bei Erwachsenen folgende: Die Gesamtbreite (transversaler Durchmesser) beträgt 25 bis 30 cm, diejenige des rechten Lappens 18—20 cm, des linken 8—10 cm; die Höhe (sagittaler Durchmesser) des rechten Lappens 20—22 cm; des linken 15—16 cm; die grösste Dicke (vertikaler Durchmesser) 6—9 cm.

Diese normale Grösse wird bei den verschiedensten Erkrankungen und oft beträchtlich überschritten. Wollte man eine aufsteigende Stufenleiter aufstellen, so würde etwa zuerst die parenchymatös entzündete, dann die fettig infiltrierte und die amyloid entartete, dann die krebsige, leukämische und adenomatöse Leber zu ordnen sein (Rindfleisch). Die Verkleinerung, im ganzen seltener als die Vergrösserung, ist bei der einfachen Altersatrophie, bei der braunen Atrophie geringer, höhere Grade erreicht sie bei der sogenannten Cirrhose (interstitiellen Entzündung), bei der syphilitischen Atrophie und endlich den höchsten Grad bei der sogenannten acuten Leberatrophie, bei welcher die Grösse des Organes oft kaum die Hälfte der normalen beträgt.

Partielle Grössenveränderungen sind sehr häufig, vor allen Dingen die partiellen Atrophien, welche durch Druck (Schnüratrophie etc.) erzeugt werden. Partielle Vergrösserungen kommen als vicariirende neben partiellen Atrophien vor, am häufigsten in syphilitischen Lebern.

Die Gestalt der Leber zeigt öfter angeborene Veränderungen, von denen besonders einfache oder mehrfache Furchen zu erwähnen sind, welche an der convexesten Stelle des rechten Lappens in der Richtung der Körperachse hinziehen. Nach Liebermeister sollen dieselben von abnorm starker Expiration (durch Faltung) erzeugt sein, während Zahn sie zunächst als Eindrücke von durch Inspirationsstörungen hypertrophischen Zwerchfellansätzen betrachtet. Besonders die letzte Erklärung mag für manche Fälle zutreffen — jedenfalls versäume man nie, das Zwerchfell genau anzusehen —; da ich aber an der Leber eines im 7. Monat zu früh geborenen und alsbald nach der Geburt gestorbenen Kindes die schönsten Sagittalfurchen gesehen habe, und da sowohl die Leberkapsel wie das darunter liegende Gewebe meistens ganz unverändert aussehen, so halte ich mindestens den grössten Theil dieser Furchen für angeboren.

Ebenfalls angeboren sind die zuweilen beobachteten Verlängerungen und Abplattungen des linken Lappens, der dadurch eine zungenförmige Gestalt erhält und bis zur Milz hinreicht, mit der er nicht selten sogar durch Pseudomembranen verbunden ist.

Von pathologischen Zuständen abhängig sind dagegen alle jene Furchen und Einschnitte, an denen die Kapsel eine Verdickung und weissliche Trübung zeigt. Die gewöhnlichste hierhergehörige Veränderung ist eine breite und verschieden tiefe Furche, welche in einiger Entfernung vom unteren Rande quer über den rechten, seltener auch über einen Theil des linken Lappens herüberläuft und durch Anpressen des Rippenrandes hervorgerufen wird, wie das besonders beim festen Schnüren geschieht, woher der Name Schnürfurche. Diese Furche kann in seltenen Fällen so tief gehen, dass der grösste Theil des Gewebes atrophirt und dadurch die untere Hälfte des rechten Lappens von der oberen abgeschnürt ist, so dass sie sich unter Umständen umklappen kann. Man achte auf etwaige Beziehungen der Schnürfurche zur Gallenblase. Wenn der Hals derselben in die Furche fällt, so kann Stagnation der Galle und vielleicht Steinbildung bedingt werden.

Kleinere unregelmässige narbige Einziehungen an der Oberfläche, welche wohl als geheilte Rupturen der Leber aufzufassen sind, findet man häufiger, als man von vornherein erwarten sollte. Unregelmässige Furchen und Einschnitte, meist aber solche, welche nach dem Lig. suspens. gerichtet sind, werden durch Syphilis erzeugt, und endlich können durch die interstitielle Hepatitis mancherlei Gestaltveränderungen, besonders an den Rändern bewirkt werden, so dass die Leber zuweilen selbst das Aussehen einer traubigen Drüse erhält. Ueberhaupt ist die Gestaltung der Ränder, besonders die des vorderen, manchem Wechsel unterworfen, was um so mehr Beachtung verdient, als ja grade dieser Theil des Organes schon während des Lebens der Betastung zugänglich ist. Die Ränder sind verdickt und abgerundet bei allen Vorgängen, welche mit Grössenzunahme des Gewebes verbunden sind, also vorzugsweise bei der Fettleber und Amyloidleber, dagegen verdünnt und zugespitzt (durch Schwund der Leberzellen) bei atrophischen Processen, z. B. manchen Fällen von Cirrhose, von Schnüratrophie etc. Bei starker Perihepatitis (Zuckergussleber) sind alle Ränder abgerundet, so dass die Leber mehr kugelig gestaltet erscheint.

Sehr häufig sind auch Gestaltveränderungen bei Verbiegungen der Wirbelsäule und dadurch des ganzen Thorax, sowie endlich bei Bauchfellentzündungen, besonders perforativen mit Eintritt von Gas in die Bauchhöhle. Es ist schon aus den klinischen Erscheinungen bekannt, dass die Gasblase sich zwischen Leber und Bauchwand festsetzt (Verschwinden der Leberdämpfung) und so findet man denn auch meistens die äussere und obere Fläche des rechten Lappens bis verschieden weit an das Lig. suspensorium heran mit einem flachen Eindrucke versehen, entsprechend der Stelle, wo sich Exsudat und Gas zwischen Leber und Bauchwand angesammelt hatte. — Des zapfenförmigen Hineinragens eines kleinen Leberabschnittes in ein Loch des Diaphragma (*Hernia diaphragmatica*) ist schon früher gedacht worden.

Die Farbe der Oberfläche ist wie bei allen mit fibröser Kapsel versehenen Organen wesentlich von dem Zustande dieser Kapsel abhängig. Dieselbe aber als normal, d. h. ganz dünn und durchsichtig vorausgesetzt, sind eine ganze Anzahl von Veränderungen des Gewebes an der veränderten Farbe der Oberfläche schon von aussen zu erkennen. Die normale braune oder braunrothe Farbe ist in ein mehr oder weniger reines Hellgelb verwandelt bei den höheren Graden der Fettinfiltration, bei den geringeren bemerkt man nur einzelne gelbe Einsprengungen. Ist das helle Gelb mit einzelnen galligen Tönen versehen, so deutet dies auf bestehenden Lebericterus; sehr ausgesprochen gallige Flecken mit rothen Zwischenräumen finden sich bei der acuten Leberatrophie; ein dunkles Braun zeigt die braune Atrophie an etc.

Die Fäulniss bewirkt eine schmutzig grünlich-schieferig Färbung, die sich in gleicher Weise manchmal bei frischen Leichen zeigt, wenn eine jauchige Bauchfellentzündung bestand. Sie ist dann oft nur auf den rechten Lappen beschränkt, entsprechend der Stelle der hauptsächlichsten Ansammlung von Exsudat bzw. Gas und dann oft mit

der eben erwähnten Gestaltveränderung (durch Druck) verbunden. Beide Veränderungen sind oft ganz scharf gegen diejenigen Stellen abgegrenzt, welche dem seitlichen Bauchfell fest anlagen und deshalb nicht wesentlich verändert sind.

Diesen allgemeinen oder doch gleichmässig über grössere Strecken verbreiteten Farbenveränderungen stehen einige auf kleinere Stellen beschränkte gegenüber, von denen ich zuerst partielle gelbe Flecken als Ausdruck partieller Fettinfiltration hervorhebe. Nicht zu verwechseln mit diesen sind blasse Flecken, welche weniger rein gelb, sondern mehr graugelb aussehen und besonders in der Richtung der Rippen gelegen sind: anämische Flecken, wie man sie leicht durch festes Aufdrücken des Fingernagels erzeugen kann. Herdweise eitergelbe Färbung wird bedingt durch Abscesse, eclamptische Necrosen oder die seltenen embolischen Herde, kleine linsen- bis groschengrosse, blauschwarze Flecken rühren von kleinen Blutgeschwülsten (Cavernomen) her, die seltener durch Furchen abgegrenzt sind. Oberflächlich gelegene Carcinome etc. machen natürlich auch entsprechende Farbenveränderungen.

Die Consistenz der normalen Leber ist im Vergleich zu anderen Organen eine ziemlich derbe; Fingereindrücke gleichen sich schnell wieder aus. Durch die Fettinfiltration wird die Consistenz noch vermehrt, die Elasticität dagegen etwas vermindert, Fingereindrücke gleichen sich nur langsam aus; noch mehr ist dieses der Fall bei der Amyloidleber, welche sehr fest ist, aber Fingereindrücke stehen bleiben lässt. Auch die braun-atrophische Leber erhält eine festere Consistenz, wenn sie auch nicht so fest wird wie die amyloide oder gar die cirrhotische Leber, welche alle anderen an Derbheit übertrifft und oft sogar beim Durchschneiden knirscht.

Eine Erweichung findet vorzugsweise bei der parenchymatösen Entzündung statt. Das Organ verliert in den höheren Graden alle Elasticität und ist äusserst welk, ein Zustand, der bei der acuten Atrophie seinen Höhepunkt erreicht, wo das Organ eine Consistenz hat wie ein „Waschlappen“. Wirkliche Fluctuation tritt nur partiell auf, wenn grössere Abscesse oder Blasenwürmer (Echinokokken) unter der Oberfläche gelegen sind.

b) Veränderungen der Kapsel der Leber.

Die Kapsel der Leber nimmt vielfach sowohl an den Erkrankungen des Lebergewebes als auch an denen des gesammten Bauchfelles Theil, besonders sind chronisch entzündliche Verdickungen (Perihepatitis chron. fibrosa), meist auf kleinere Strecken beschränkt, ein häufiger Befund. Manchmal kann man in solchen Fällen recht hübsch die subcapsulären Lymphgefässe verfolgen, an deren Wandungen sich wie bei der Lunge die Verdickung oft zuerst bemerkbar macht. Eine verbreitete Perihepatitis fibrosa ist meistens secundär durch fibröse Hepatitis erzeugt, sie kann aber auch primär sein und secundär das Lebergewebe in Mitleidenschaft ziehen, in welchem dann

die später zu schildernde cirrhotische Atrophie nach innen zu immer geringer wird. Grade hierbei kommen die beträchtlichsten Verdickungen der Kapsel vor, und da diese dabei eine glatte Oberfläche zu haben pflegt, so erscheint die Bezeichnung „Zuckergussleber“ nicht ungeeignet. Die Perihepatitis kann auch auf die Vena cava und insbesondere auf grosse Lebervenen übergreifen, wodurch eine Verengerung und in sehr seltenen Fällen sogar ein Verschluss derselben bewirkt werden kann. Eine adhäsive Perihepatitis kann Verwachsungen der Leber mit dem Zwerchfell, dem Magen, Darm, der Milz u. s. w. bedingen. Bei eiterigen Bauchfellentzündungen sammelt sich in der Regel über und neben dem rechten Leberlappen eine grössere Eitermenge an. Tuberkel und Carcinome sind nicht selten, doch sind erstere seltener als diejenigen im Gewebe, welche man oft durch die Kapsel hindurchscheiden sieht.

2. Innere Untersuchung der Leber.

Um das Innere der Leber zur Anschauung zu bringen, genügt für gewöhnlich ein einziger langer Schnitt, der in der Querrichtung vom linken zum rechten Lappen das ganze Organ durchdringt. Vermuthet man Herderkrankungen oder hat man bei der äusseren Betrachtung schon solche entdeckt, so kann die Menge der Schnitte natürlich beliebig vermehrt werden, man soll aber immer dieselbe Richtung beibehalten, weil sonst das Organ leicht zu sehr zerfetzt und dadurch die spätere Orientirung erschwert wird.

a) Allgemeine Verhältnisse.

1. Des Gewebes im Ganzen.

Die erste Beachtung erfordert der Blutgehalt, sowohl derjenige der grösseren Gefässe, wie derjenige der kleineren, welcher auch hier zum grossen Theile die Farbe des Gewebes bedingt.

Es ist in der Leber sehr leicht die Aeste der beiden Venensysteme, auf die es im wesentlichen allein ankommt, von einander zu unterscheiden. Die Lebervenen besitzen nur eine ganz dünne schmale Wandung, welche allerseits unmittelbar an das Lebergewebe anstösst und fest mit demselben zusammenhängt, so dass diese Gefässe auf Durchschnitten nicht zusammenfallen können, sondern mit weitklaffender Lichtung offenstehen. Ausserdem liegen dieselben stets allein, d. h. man findet keine anderen grösseren Blut- oder Gallengefässe neben ihnen. Umgekehrt werden die Pfortaderäste fast stets von Gallengängen und Leberarterienästen begleitet, welche sämmtlich mit ihnen zusammen von einer, mit der Grösse der Gefässe abnehmenden Menge von Bindegewebe (der Glisson'schen Kapsel) umschlossen sind, was zur Folge hat, dass die Lumina der Pfortaderäste niemals so klaffend offen stehen, wie diejenigen der Lebervenen.

Zur Beurtheilung des Blutgehaltes dieser Gefässe genügt es nicht, bloss das auf der Schnittfläche hervortretende Blut zu beachten,

sondern man muss auch noch einen Druck auf das Gewebe ausüben, um zu sehen, wie viel Blut sich dadurch gewinnen lässt.

Was die Beschaffenheit des Inhaltes der Lebergefässe angeht, so wird von der partiellen thrombotischen (sei es einfachen, sei es krebsigen) Verschliessung derselben noch später die Rede sein; für gewöhnlich ist das Blut von sehr dunkler Farbe und fast immer flüssig, so dass ein etwa vorgefundenes grösseres Gerinnsel stets den Verdacht einer pathologischen Entstehung erregen muss. Schaumiges Blut ist ein Zeichen von Fäulniss, welche in der Leber ziemlich frühe auftritt. Das Blut zeigt dann zugleich die bekannte verwaschen rothe oder auch grünliche Farbe.

Der Blutgehalt des Gewebes wechselt sehr und ist am stärksten bei allen mit Stauung im rechten Herzen verbundenen Erkrankungen. Er ist seltener gleichmässig vertheilt und die Blutfarbe wird häufig durch die Eigenfarbe des Gewebes verändert. Diese ist für gewöhnlich eine rothbraune; Weiss- oder Graugelb rührt immer von Fett (meistens Fettinfiltration) her; Orangegelb oder Grüngelb, selbst rein Grün deutet auf Icterus, viel Grau wird durch Vermehrung des Bindegewebes (interstitielle fibröse Hepatitis), ein glasig durchscheinendes Grau durch Amyloid hervorgerufen, Dunkelbraun durch Ablagerung von braunem Pigment in den Zellen (braune Atrophie), schieferige oder selbst schwärzliche Färbung kommt bei Melanämie vor. Eine trübe, matte, meistens graubraune Farbe kennzeichnet die frische parenchymatöse Entzündung. Die Fäulniss bewirkt, wie in den meisten Organen, so auch an der Leber eine schmutzig rothe, grünliche oder schwärzliche Färbung, welche auch partiell an der Oberfläche (unter gewöhnlichen Verhältnissen 3—5 mm weit) unter jauchigen peritonitischen Exsudaten oder im Gewebe um Gefässe oder Gallengänge herum vorkommt, als Beweis, dass unter Umständen die Fäulniss von hier ausgehen kann.

Die Consistenz des Lebergewebes ist auch auf dem Durchschnitte zu prüfen. Im allgemeinen gilt das für die äussere Untersuchung Gesagte. Sehr kennzeichnend ist das körnige Gefühl, welches häufig die cirrhotische Leber, in geringerem Grade jede stärkere Fettleber gibt. Durch die Fäulniss wird die Consistenz stets beträchtlich vermindert, das Gewebe brüchig und leicht zerdrückbar, ein Zustand, der besonders dann vorhanden ist, wenn (in den höheren Graden der Fäulniss oder bei Anwesenheit von Gasbacillen) sich auch in dem Gewebe Gasblasen entwickelt haben (Schaumleber).

2. Allgemeine Verhältnisse der einzelnen Läppchen.

Nach diesen allgemeinen Betrachtungen werden die einzelnen Leberläppchen (Lobuli) noch einer besonderen Untersuchung in Bezug auf Grösse, Gestalt und Farbe unterzogen, welche deswegen ganz besonders wichtig ist, weil die meisten Leberveränderungen in ganz besonderen Beziehungen zu den Läppchen stehen.

Die Grösse der Läppchen, über deren Erkennung sogleich bei

Besprechung der Farbe noch Einiges mitgetheilt werden soll, ist sehr verschieden je nach der Richtung, in welcher der Schnitt durch das längliche und vieleckige Körperchen hindurchgegangen ist. Die normale Grösse beträgt im Querdurchmesser etwa 1 mm, im Längsdurchmesser 1—2 mm, doch bestimmt man sie gewöhnlich nur nach dem allgemeinen Eindruck. Eine Vergrösserung der Läppchen, welche nicht nothwendig mit allen Vergrösserungen der ganzen Leber oder einzelner Abschnitte derselben verbunden ist, findet man sowohl ohne pathologische Veränderungen der sie zusammensetzenden Theile, besonders der Zellen, bei verschiedenen Hypertrophien resp. Hyperplasien der Leber (vicariirende, einfache H.) als auch bei einer grossen Zahl von Krankheiten, welche zugleich Veränderungen in den Zellen bewirken (parenchym. Hepatitis, Fettleber, Amyloidleber); Verkleinerung bei der einfachen Atrophie, der braunen, der bindegewebigen Atrophie u. s. w.

Die Gestalt der Läppchen erleidet insofern öfter Veränderungen, als die mehr oder weniger scharfe Grenze, welche sie gewöhnlich und besonders bei gewissen pathologischen Veränderungen (Fettinfiltrationen) besitzen, mehr oder weniger verschwindet, so dass man sie nicht mehr von einander unterscheiden kann. Dies ist z. B. in vielen Fällen von parenchymatöser Hepatitis der Fall.

Am wichtigsten von allen Verhältnissen der Läppchen ist ihre Farbe, welche normal Verschiedenheiten zwischen den einzelnen Abschnitten derselben bedingt, die wesentlich von der Blutvertheilung abhängen. Es sammelt sich nämlich nach dem Tode das Blut vorzugsweise in den Lebervenen und dem nächstgelegenen Abschnitte des Capillarnetzes an, so dass die inneren oder venösen Abschnitte, wo die Capillaren sich zu der Lebervene (Vas centrale oder intralobulare, Vena hepatica) sammeln, blutreicher und daher von dunklerer (brauner oder braunrother) Färbung sind, als die äusseren (oder portalen), deren Capillaren aus den Pfortaderzweigen abstammen und leer sind. Es haben deswegen die Ränder der Läppchen schon normaler Weise eine von dem Centrum verschiedene hellere, mehr graue Farbe, welche an jenen Stellen, wo Pfortadern, d. h. also zugleich Bindegewebe (die dieselben begleitende Glisson'sche Kapsel) liegen, am deutlichsten hervortritt. Diese normalen Farbenunterschiede werden nun durch einzelne pathologische Veränderungen noch verstärkt, aber auch zum Theil wesentlich geändert. Die centrale dunkle Färbung wird noch erhöht und intensiv dunkelroth bei Stauung in den Lebervenen; sie wird braun durch braune Atrophie der Zellen; die gelbe oder gelbrothe oder grünliche Farbe des Icterus tritt gleichfalls im Centrum auf, dagegen rührt die so häufig in verschieden weiter Ausdehnung vorhandene hellgraugelbe oder rein gelbe Färbung der peripherischen Zone von Fettinfiltration her, während eine breite graue oder grauothzone an der Peripherie der Läppchen und zwischen Resten derselben auf eine Wucherung des Bindegewebes (interstitielle fibröse Hepatitis) hindeutet. Als kleine graue Flecken, meistens in den äusseren Abschnitten der Läppchen, erscheinen oft die Tuberkel. Endlich finden sich ebenfalls vorzugsweise an den Rändern die von der Ablagerung schwärzlichen

Pigmentes (Melanämie) herrührenden schieferigen Farbentöne. Mehr der intermediären, d. h. zwischen centraler und portaler gelegenen Zone gehört (wenigstens bei geringerer Veränderung) die gallertig durchscheinende graue Farbe des Amyloid an, welches zugleich den bekannten matten, wachsartigen Glanz besitzt.

Die mikroskopische Untersuchung der Leber ist im allgemeinen einfach, da es zur Feststellung vieler Veränderungen genügt, ein Zupfpräparat anzufertigen, in welchem die Veränderungen der Leberzellen mit Bequemlichkeit erkannt werden können. Die weitere Untersuchung geschieht an Schnittpräparaten, welche je nach dem Zweck der Untersuchung von dem frischen oder gehärteten Organ in der bekannten Weise angefertigt werden. Indem ich wegen der Einzelheiten auf die folgende Uebersicht über die pathologischen Zustände der Leber verweise, will ich nur noch kurz einige, besonders die Untersuchung der Läppchen betreffende, normale Verhältnisse, welche bei der Untersuchung pathologischer Veränderungen von besonderer Wichtigkeit sind, erwähnen. Es gehört dahin besonders die Unterscheidung von Lebervenen (Vasa intralobularia) und Pfortadern (Vasa interlobularia). Die bei der makroskopischen Betrachtung hervorgehobenen Erkennungszeichen haben in gleicher Weise auch für die mikroskopische Geltung. Es sind also die Lebervenen durch ihre ganz dünne, fest mit dem umgebenden Gewebe zusammenhängende Wandung und das dadurch bewirkte Klaffen ihres Lumens ausgezeichnet; sie sind ferner fast stets nur von Capillaren umgeben, niemals liegt ein anderes grösseres Gefäss, seien es Arterien, Gallengänge oder Pfortadern neben ihnen, während die an den Rändern verlaufenden (daher interlobulären) Pfortaderäste einmal stets von einer gewissen Menge von Bindegewebe umhüllt sind, dann aber fast stets noch andere Gefässe und zwar Aeste der Leberarterie und der Gallengänge von der Glisson'schen Kapsel umschlossen neben sich haben. Es ist die Kenntniss dieser Unterschiede für die Untersuchung der menschlichen Leber um so wichtiger, als hier nur auf dem eigenthümlichen Verlaufe der Gefässe die Eintheilung in Läppchen beruht, da eine vollständige Abgrenzung derselben durch Bindegewebe, wie sie etwa beim Schweine besteht, nicht vorhanden ist, vielmehr überall da, wo nicht Glisson'sche Kapsel, also nicht ein Pfortaderast liegt, benachbarte Läppchen unmittelbar in einander übergehen. Die Abgrenzung der einzelnen Läppchen, welche für die Beurtheilung der Leberzustände nothwendig ist, weil verschiedene Erkrankungen in verschiedenen Abschnitten derselben ihre Veränderung bewirken, wird dadurch natürlich sehr erschwert, um so mehr als der makroskopisch verwerthbare Farbenunterschied zwischen centralen und peripherischen Partien mikroskopisch um so weniger zur Orientirung benutzt werden kann, je stärker die Vergrösserung ist und als auf jedem Schnitte alle möglichen Durchschnitte von Läppchen (Quer-, Längs- und Schrägschnitte) nebeneinander vorhanden sind.

Der Einfachheit halber pflegt man sich bei der Beschreibung der Veränderungen stets einen Querschnitt des Läppchens zu denken und so soll es auch im Folgenden gehalten werden.

b) Die einzelnen Erkrankungen.

1. **Kreislaufstörungen.** Eine Anämie kann aus allgemeinen und lokalen Ursachen (Druck verschiedener Art) entstehen; die Leber sieht bräunlichgrau oder, wenn Fett vorhanden ist, in verschiedenen Tönen gelb aus. Eine mit dunkelrother, braunrother Färbung einhergehende congestive Hyperämie findet sich theils allgemein bei Infectiouskrankheiten, theils lokal in der Umgebung von Abscessen etc. Am wichtigsten ist die Stauungshyperämie, welche wegen der Nähe der Leber am Herzen und wegen des an sich schon so geringen Blutdrucks in der Leber ganz besonders leicht bei allen vom rechten Herzen ausgehenden Venenstauungen sich entwickelt. Man erkennt dieselben an

einer dunkelrothen Färbung der Centra der Läppchen, indem die Stauung sich zunächst in den Venae centrales und den nächsten Capillarmaschen geltend macht. Da in der Regel gleichzeitig die Peripherie der Läppchen durch Fettinfiltration eine hellgraue Färbung besitzt, so heben sich die beiden Theile sehr scharf von einander ab und das Bild, welches der Leberdurchschnitt darbietet, hat Aehnlichkeit mit dem Durchschnitt einer Muskatnuss (Muskatnussleber). In der Regel liegen die dunkelrothen Centra der Läppchen auch tiefer wie die Peripherie, da hier die Leberzellen durch die Fettinfiltration vergrössert sind, während sie dort durch die sich immer mehr erweiternden Gefässe gedrückt und unter Auftreten von braungelben Pigmentkörnern zur Atrophie gebracht werden. Es wird dadurch eine Verkleinerung der einzelnen Läppchen und natürlich auch der ganzen Leber bewirkt (cyanotische Atrophie, Virchow's rothe Atrophie) und da die braunen Pigmentmassen die dunkle Färbung der Centra noch weiter erhöhen, so entsteht das ausgeprägteste Bild der Muskatnussleber (atrophische Stauungsleber, Foie cardiaque). Es kann schliesslich bis auf einen schmalen Saum in der Peripherie, wo dann die Zellen oft auffällig gross sind, jede Spur von Leberzellen schwinden, so dass der Lobulus fast nur aus den stark mit Blut gefüllten und erweiterten Capillaren besteht, zwischen welchen nur noch kleine Häufchen von braunem Pigment als Reste der Leberzellen vorhanden sind. Es tritt dabei wie bei anderen Organen eine gewisse Bindegewebsinduration ein, welche sich besonders in Verdickung der Wand der Lebervenen äussert, aber auch an dem periportal Bindegewebe nicht fehlt (indurirte atrophische Stauungsleber). Wenn aber auch bei der allgemeinen Stauung sämtliche Abschnitte der Leber verändert sind, so ist die Veränderung doch keineswegs überall gleich stark, vielmehr pflegen die starken Atrophien fleckweise, strichweise aufzutreten, so dass dadurch breitere oder schmälere, oft netzförmig verbundene, schwarzrothe atrophische Streifen im Gewebe entstehen, denen, wenn sie bis zur Oberfläche reichen, hier ebenfalls rothe Streifen und Flecken sowie zugleich kleine Furchen mit leichter Verdickung der Kapsel entsprechen, wodurch die Oberfläche ein unebenes, höckeriges, oft gradezu granulirtes Aussehen erhält. Die höchsten Grade allgemeiner cyanotischer Atrophie werden durch Verschluss der Stämme der Lebervenen, wie er z. B. durch Fortschreiten einer Perihepatitis oder nach Chiari durch primäre Endophlebitis entstehen kann, erzeugt. Eine partielle cyanotische Atrophie trifft man häufig neben multiplen metastatischen Krebsknoten, wo oft eine ganz scharfe Grenze zwischen nahezu normalem Parenchym und gänzlich atrophischem besteht. Hier handelt es sich vielleicht um Verschluss einzelner Lebervenenäste durch das Carcinom, hauptsächlich aber um einen Verschluss von Pfortaderästen, denn eine der cyanotischen Atrophie durchaus ähnliche Veränderung kann (bei allgemeiner Herabsetzung des Blutdrucks) sei es durch Embolie, sei es durch sonstigen Verschluss eines Pfortaderastes erzeugt werden. Es ist das eine Art von hämorrhagischer Infarcirung (rothe Infarcte, Zahn), welche aber nie eine vollständige wird, so dass

die Läppchen noch sehr wohl erkannt werden können. Am Rande solcher Herde entsteht eine zellige Wucherung, durch welche dieselben vielleicht in eine Narbe umgewandelt werden können. Sonst sind gutartige Embolien sowohl in der Pfortader wie in der Leberarterie selten und ohne störende Folgen; maligne Emboli der Pfortader bewirken die später zu erwähnenden metastatischen Abscesse, solche der Arterien, welche selbst bei Endocarditis ulcerosa nur selten und an kleineren Aesten beobachtet werden, machen subcapsuläre, keilförmige, gelbe, necrotische Infarcte (Fig. 303), in welchen die Läppchen noch, wenn auch undeutlich, erkannt werden.

Fig. 303.



Embolischer Leberinfarct bei ulceröser Endocarditis.
Frisches Präp. Nat. Gr.

- A Infarct von aussen; die trübgelbe necrotische Partie von einem hellrothen Hofe umgeben.
B Durchschnitt; an der Spitze des keilförmigen Infarctes ein Gefäss schräg durchschnitten.

Auch an sie schliesst sich eine Entzündung an. Thrombosen kommen sowohl in der Pfortader wie in Lebervenen nicht selten vor; in ersterer am häufigsten infolge von Beeinträchtigung der Interlobularäste durch schrumpfendes Bindegewebe (Cirrhose), aber auch durch hineinwachsende Geschwülste, bei letzteren sowohl durch diese wie bei metastatischer Abscessbildung, wo gern eine Thrombophlebitis entsteht.

Ausser den bisher genannten Blutungen finden sich solche in geringerer Ausdehnung bei hämorrhagischer Diathese verschiedener Art; sie sitzen dann besonders gern unter der Kapsel. Bei verschiedenen Infectionen und Intoxicationen (Recurrens, Puerperalfieber, Miessmuschelvergiftung) hat Virchow infarctartige Blutungen beobachtet, welche er als Folgen einer Hepatitis haemorrhagica betrachtet. Es waren das wohl dieselben Veränderungen, welche neuerdings besonders bei Eclampsie gefunden und untersucht worden sind: meist kleine, aber hie und da auch mehrere Centimeter Ausdehnung besitzende Herde von theils dunkelrother, theils trübgelber Färbung, nicht selten gelb in den inneren, roth in den äusseren Abschnitten oder beide Farben unregelmässig gemischt, an der Kapsel, aber auch in der Tiefe gelegen, die grösseren mehr vereinzelt, die kleinsten, soeben sichtbaren oft in ungeheurer Zahl im ganzen Gewebe zerstreut. Mikroskopisch sieht man im Innern der Herde die Capillaren durch hyaline aber Fibrinfärbung gebende Thromben verschlossen, die Leberzellen zum Theil necrotisch, aber doch vielfach mit guter Kernfärbung noch zwischen den verschlossenen Gefässen sichtbar, am Rand starke Füllung der Capillaren durch rothe Blutkörperchen.

Oedematöse Veränderungen treten am eigentlichen Lebergewebe nicht in erkennbarer Weise hervor, dagegen gibt es ausgeprägte ödematöse Schwellungen des portalen Bindegewebes, theils entzündliche, theils rein mechanische (nach der Geburt). In der durch das ödematöse Bindegewebe erzeugten Compression der Gallengänge wollte Birch - Hirschfeld die Ursache des Icterus neonatorum sehen.

2. **Entzündungen.** Man kann auch bei der Leber wieder parenchymatöse und interstitielle Entzündungen unterscheiden; erstere sind degenerative, letztere theils exsudative (eiterige), theils productive.

a) Die parenchymatöse, degenerative Hepatitis wird bald in ihrem Höhestadium, demjenigen der trüben „Schwellung“, bald in einem ihrer Ausgänge, demjenigen der fettigen Degeneration gefunden. Während die letzte an der Niere nicht so selten oder vielmehr sehr häufig beobachtet wird, ist sie dagegen bei der Leber viel seltener und im allgemeinen nur auf ganz bestimmte Erkrankungsformen beschränkt; bei den für gewöhnlich von parenchymatösen Veränderungen begleiteten Krankheiten (insbesondere den acuten Infectiouskrankheiten) erscheint, wenn sie zum Tode führen, die Leber in der Regel in dem Zustande der trüben Schwellung. Dieser ist charakterisirt durch grosse Welkheit des Organes, durch Vergrösserung sowohl der einzelnen Läppchen, wie der Leber im Ganzen, durch Undeutlichkeit der Läppchenzeichnung, sowie durch eine ziemlich gleichmässige trübgraue Färbung der Schnittfläche, welche den Eindruck macht, als wäre sie mit kochendem Wasser gebrüht worden (Gerinnung von Eiweisskörpern). Die Erkennung geringerer Grade parenchymatöser Hepatitis gehört zu dem Schwierigsten, was die pathologische Anatomie bietet, und es ist eine längere Uebung erforderlich, um in dieser Beziehung eine Sicherheit zu erlangen. Die Diagnose kann in diesen Fällen nicht viel durch genaue Betrachtung der Einzelheiten gefördert werden, man soll deshalb die Leber, wie auch die Niere, stets auch aus einiger Entfernung betrachten, weil dann die Trübung am leichtesten erkannt werden kann. Auch die mikroskopische Untersuchung erfordert, um von Nutzen für die Diagnose zu sein, grosse Erfahrung, da die Leberzellen an sich schon sehr körnigen Inhalt haben und deshalb ein Mehr dieser Körner schwer zu erkennen ist. In den höheren Graden der Veränderung ist das Aussehen schon charakteristischer, die Zellen erscheinen dann trüb, wie mit Tusche bestrichen, der Kern verschwindet mehr oder weniger unter der Masse der dunklen Körnchen und der Umfang der Zelle im Ganzen ist vermehrt, ihre Gestalt mehr abgerundet. Durch Zusatz von Essigsäure oder Alkalilauge kann man den grössten Theil der Körnchen (Albuminate) zum Verschwinden bringen, nur wenn schon Fettkörnchen vorhanden sind, bleiben dieselben auch dann unverändert. — Unter Schwund der abnormen Eiweiss- resp. Fettkörner kann der Process offenbar rückgängig werden, wenn die Grundkrankheit selbst nicht zum Tode führt.

Die schwereren Formen der parenchymatösen Entzündung, wobei die trübe Schwellung in fettige Degeneration übergeht, finden sich hauptsächlich in 2 Fällen, bei den Vergiftungen mit Phosphor (auch Arsenik u. a.), sowie bei der sog. acuten Leberatrophie. Bei den Phosphorvergiftungen liegt freilich die Sache nicht so einfach, denn man findet hier sehr häufig abnorm grosse, hellgelbe Lebern mit Icterus, die mit den einfachen, später noch zu schildernden icterischen Fettlebern die allergrösste Aehnlichkeit haben, weshalb auch einzelne Autoren eine vollkommene Uebereinstimmung zwischen beiden be-

hauptet haben und das Mitwirken parenchymatöser Entzündung leugnen, während andere mit Recht daran festhalten, dass das Wesen des Processes eine parenchymatöse Entzündung sei, bei der das anatomische Bild nur durch die Eigenthümlichkeit der Leber, schon normal als Fettablagerungsstätte zu dienen, dahin beeinträchtigt wird, dass nicht wie bei den Degenerationen anderer Organe (Muskeln, Nierenepithelien etc.) kleine Fettkörnchen, sondern neben diesen auch grössere Tropfen in den Leberzellen erscheinen. Dabei mag durch den Phosphor auch noch die Verbrennung des normal in der Leber aufgespeicherten Fettes verringert sein. Jedenfalls findet man bei der mikroskopischen Untersuchung neben Zellen mit grossen Fetttropfen, ganz ähnlich den bei der Fettinfiltration beobachteten, auch solche, die offenbar in Zerfall begriffen sind, was bei der Infiltration nicht vorkommt und darum den sichersten Anhalt für die Erkennung einer Degeneration gewährt. Es würden diese Zweifel wohl kaum entstanden sein, wenn nicht die Phosphorvergiftung meistens so schnell zum Tode führte, dass man nur die Anfangsstadien des Processes in der Leber zu Gesicht bekommt. Wenn das Leben etwas längere Zeit nach der Aufnahme des Giftes noch bestanden hat (10—14 Tage), so kann sich das Bild sehr wesentlich ändern. Dann zeigt sich der degenerative Charakter der Erkrankung in einem ausgedehnten Zerfall der verfetteten Leberzellen, durch deren Resorption das ausgeprägte Bild der sog. acuten Leberatrophie entsteht.

Die acute Leberatrophie wird auffallend häufiger bei Frauen, als bei Männern beobachtet und vorzugsweise während der Schwangerschaft und des Wochenbettes. Selten bekommt man die frischen Formen zu Gesicht, welche mit der Phosphorleber grosse Aehnlichkeit haben, nur dass die Consistenz in der Regel geringer ist als bei jener, und welche nicht eine Verkleinerung, sondern im Gegentheile eine Vergrösserung (gelbe Hypertrophie) bedingen. In den gewöhnlichen, typischen Fällen erscheint die Leber oft bis auf die Hälfte ihres Umfangs geschwunden, ganz schlaff und welk, dabei aber doch etwas zähe; schon auf der Oberfläche, noch mehr auf der Schnittfläche sieht man icterische, gelbe, über die Schnittfläche polsterartig hervorragende Herde von verschiedener Grösse in eine rothe, öfter von einzelnen grauen feinen Bälkchen durchzogene Grundmasse eingelagert; bald überwiegen die gelben Massen, bald die rothen (dies ist besonders häufig im linken Lappen der Fall), öfters sind beide mit einander gemischt, zwischendurch sieht man eine wechselnde Menge von punktförmigen Hämorrhagien, die ähnlich wie bei der Phosphorvergiftung auch an vielen anderen Stellen, besonders im Bindegewebe vorkommen. Die mikroskopische Untersuchung, welche freilich wegen der Weichheit des Organes frisch nur sehr mangelhaft auszuführen ist, ergibt, dass die gelben Stellen die noch verhältnissmässig normalen sind, denn es gelingt hier noch Leberzellen, welche kleinere und grössere Fetttropfen enthalten, nachzuweisen, ausserdem grosse Mengen von theils gelöstem, theils körnigem, theils krystallinischem (Bilirubinkrystalle) Gallenfarbstoffe, sowie die später bei Besprechung des Icterus zu erwähnenden,

von olivengrüner Galle angefüllten Gallencapillaren. In den rothen Stellen dagegen ist keine Spur von erkennbaren Leberzellen mehr vorhanden, sondern nur ein Durcheinander von Fasern und zahlreichen Detrituskörnchen, sowie blutführenden Gefässen; an dem Uebergang beider kann man den allmählichen gänzlichen Zerfall der Leberzellen verfolgen. Es sind also die rothen Stellen die am meisten veränderten, an ihnen ist die Leberstructur gänzlich verloren gegangen (rothe Atrophie). Zuweilen finden sich hie und da, besonders an den Rändern der Läppchen in den gelben Stellen kleine Haufen von Granulationsgewebe (interstitielle Hepatitis), ferner in den rothen Partien neben stärkerer kleinzelliger Infiltration Haufen oder Züge von epithelialen Zellen, manchmal durchaus den neuentstandenen Gallenkanälchen in den cirrhotischen Lebern gleichend. Man denkt an regenerative Wucherung, sei es der Gallengangsepithelien, sei es, was mir weniger wahrscheinlich ist, einzelner in dem allgemeinen Zerfall übriggebliebener Leberzellen (solche finden sich zuweilen fleckweise).

Von einigen Untersuchern sind zahlreiche Bakterienhaufen in den atrophischen Lebern aufgefunden worden, ohne dass jedoch bis jetzt ein ätiologischer Zusammenhang hätte sicher festgestellt werden können. Da die Atrophie sowohl nach Phosphorvergiftung, wie bei acuten Infectionskrankheiten (septischen, Erysipel, Typhus), wie auch ohne erkennbare Aetiologie sich entwickeln kann, so ist es klar, dass sie die typische Erscheinungsform einer bestimmten Krankheit mit spezifischer Ursache überhaupt nicht ist, sondern dass sie durch die verschiedensten Ursachen hervorgerufen werden kann, mindestens insofern, als die nothwendige Disposition für die Wirksamkeit von Mikroorganismen (etwa Colibacillen) durch die verschiedensten Ursachen erzeugt werden kann.

Wenn parenchymatös entzündete Lebern, gleichgültig, ob es sich um die einfache trübe Schwellung bei Infectionskrankheiten oder um eine Phosphorleber oder um die gewöhnliche gelbe Atrophie handelt, nach der Section eine Zeit lang an der Luft gelegen haben, so findet man in der Regel die Schnittflächen oder auch die Wandungen der Gefässe mit einem dünnen, weissen, reifähnlichen Belage versehen, der sich bei der mikroskopischen Untersuchung als aus Leucin und besonders Tyrosinkrystallen bestehend erweist. Das Leucin bildet rundliche, hyaline, schwach lichtbrechende Krystalldrüsen, die sich oft zu mehreren an einander lagern, das Tyrosin dagegen Garben von geschwungenen nadelförmigen Krystallen, die, obwohl sie in der Regel grösser sind, doch manchmal Aehnlichkeit mit Fettsäurenadeln haben, von denen sie jedoch dadurch unterschieden werden können, dass sie sich in warmem Wasser auflösen, während jene in Wasser vollständig unlöslich sind, dagegen beim Erhitzen zu Fetttropfen zerfliessen. Leucin ist sehr leicht löslich in Wasser und kann am einfachsten aus parenchymatösen Lebern dargestellt werden, wenn man etwas von den schmierigen Massen, welche die Schnittflächen bedecken, abschabt und auf einem Objektträger langsam eintrocknen lässt. Am Rande der Flüssigkeit zeigen sich dann die Leucinkugeln.

c) Eine eiterige interstitielle Entzündung, welche in der Regel als abscedirende (*Hepatitis apostematosa*), zur Beobachtung kommt, kann in verschiedener Weise entstehen: im Anschluss an Traumen, welche die Leber treffen, bei malignen Embolien der Pfortader (besonders bei *Perityphlitis*, bei *Thrombophlebitis umbilicalis*) durch Embolien der Leberarterie (besonders bei maligner *Endocarditis*), von den Gallenwegen aus, durch Uebergreifen einer Eiterung aus der Nachbarschaft (bei *Perinephritis dextra*, selten bei abgesackter eiteriger *Perihepatitis* etc.).

Das Aussehen der Leber kann je nach der Dauer des Processes und je nach der Ursache desselben ein verschiedenes sein. Ist der Process schon etwas älter (sog. chronischer Leberabscess), so hat sich eine mehr oder weniger fibröse Bindegewebsmembran gebildet, welche nicht nur den Abscess im ganzen umschliesst (*incapsulirte Abscesse*), sondern auch ihn in Form zahlreicher Scheidewände durchziehen kann.

Die arteriell-metastatischen Herde (Fig. 303), welche zwar im allgemeinen selten, aber doch bei gewissen Affectionen, der *Endocarditis ulcerosa* z. B., zu den nicht ungewöhnlichen Vorkommnissen gehören, erhält man meist in frischem Stadium zu Gesicht. Sie liegen in der Regel unter der Kapsel, haben eine im ganzen keilförmige Gestalt und sind durch ihre trüb-gelbe Farbe (*necrotischer Infarct*) ausgezeichnet. Die Zeichnung der Läppchen ist an den jüngeren Formen noch deutlich, an den älteren verschwindet sie in der Mitte des Herdes, wo an ihre Stelle eine weiche, eiterartige Masse tritt. Von dem normalen Gewebe bleibt aber dieser sog. metastatische Abscess stets durch eine Zone etwas vergrößerter, gelblicher Läppchen getrennt (*partielle parenchymatöse Entzündung*). An frischen Schnitten erkennt man besonders nach Anwendung von Essigsäure oder Alkalilauge, an gehärteten nach Färbung zahlreiche Mikrokokkenhaufen, welche nicht nur in den grösseren interlobulären Gefässen sitzen, sondern auch auf ganze Strecken hin die Capillargefässe erfüllen. Eiterkörperchen sind, da der Tod in diesen stets schweren Fällen meistens sehr rasch eintritt, nur relativ wenige vorhanden; die Hauptmasse des Herdes wird von den zerfallenden, theils necrotischen, theils verfettenden Leberzellen gebildet.

Durchsucht man Schnitte an makroskopisch noch unveränderten Stellen, so wird man solche Bakterienhaufen selten vergeblich suchen und alle Uebergänge finden von solchen Stellen, wo jede Veränderung in deren Umgebung fehlt oder die ersten Spuren von Entzündung erkennbar sind, bis zu jenen makroskopisch sichtbaren Herden — Befunde, welche den Schluss rechtfertigen, dass die Organismen die Erreger der Veränderungen sind.

Ein sehr eigenthümliches charakteristisches Bild (Fig. 304) bieten die venös-embolischen Affectionen dar, welche im wesentlichen *Thrombophlebitiden* sind. Es bilden sich bei denselben zwar auch grössere und selbst sehr grosse Abscesshöhlen, aber in der Regel handelt es sich doch mehr um ein System von kleineren und grösseren

Hohlräumen, welche nach der Peripherie zu kleiner und kleiner werden und schliesslich als hirsekorn- bis stecknadelkopfgrosse gelbe Fleckchen erscheinen, welche sich deutlich an den Verlauf der interlobulären

Fig. 304.



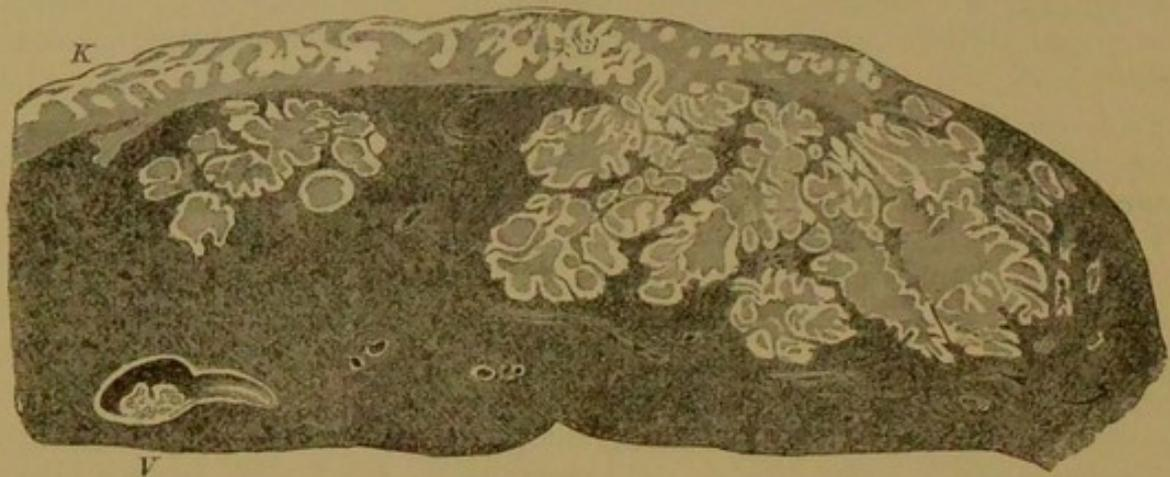

Metastatische Abscesse der Leber bei Perityphlitis. Frisches Präp. Nat. Gr.

Die Eiterhöhlen von gelben Rändern umsäumt. K verdickte und mit dem Diaphragma verwachsene Kapsel, von Eiterherden durchsetzt. V eine grössere Lebervene mit parietalem Thrombus. Die Leberläppchen in der Umgebung der Eiterhöhlen verschoben.

Gefässe anschliessen. Die eigentlichen grünlich-gelben Eitermassen sind häufig, besonders bei nicht ganz jungen Veränderungen von einer mehr weissgelben, helleren, bis einige Millimeter dicken Schicht eiterig infiltrirten und verfetteten Gewebes umgeben. Mikroskopisch sieht man an den jüngsten Stellen die Eiterung dem periportalen Gewebe folgen; die Lobuli selbst werden mehr durch Necrose und Verfettung zerstört, jedenfalls haben die Leberzellen selbst mit der Eiterbildung gar nichts zu thun, sondern werden durch den Eiter zur Seite gedrängt, so dass sie in der Umgebung der kleinen Abscesschen oft deutlich concentrisch, d. h. parallel der Abscessoberfläche geschichtet erscheinen. Zu der Thrombophlebitis der Pfortaderäste (Pylephlebitis) gesellt sich auch meistens eine gleiche Erkrankung der Lebervenen (Hepatophlebitis), welche dann selbst bis in die grössten Aeste hinein mit zerfallender, oft eiterähnlicher oder schmutzig graubräunlicher Thrombusmasse gefüllt sind. Von hier aus können Embolien und metastatische Abscesse in den Lungen entstehen. Ist eine Hepatophlebitis vorhanden, so kann auch auf den Bahnen der Lebervenen die Abscessbildung im Gewebe weiter schreiten. Es kann übrigens eine Hepatophlebitis auch primär entstehen, wohl kaum durch rückläufige Embolie von der Vena cava aus, aber wahrscheinlich dadurch, dass septische, im Blute vorhandene Bakterien, vielleicht auch kleinste Emboli, welche durch andere Gefässe hindurchgingen, in den Lebercapillaren mit ihrem so langsamen Strom sich rasch vergrösserten und stecken blieben und von da aus dann in die nächste Vena centralis sich verbreiteten.

Ganz ähnliche Erscheinungen wie diese embolischen Herde machen auch die durch directe Fortleitung einer Thrombophlebitis und Periphle-

bitis auf den Stamm der Pfortader entstehenden Abscedirungen in der Leber, wie sie z. B. bei Nabelinfection gelegentlich zu sehen sind, nur dass hier die Abscessbildung noch deutlicher in dem periportal Gewebe erfolgt. Auch die durch Fortpflanzung per contiguitatem entstehenden Abscedirungen, wie nicht minder die traumatischen, verlaufen im wesentlichen in ähnlicher Weise periportal.

Dasselbe gilt endlich auch für die sog. Gallengangsabscesse, da ja auch die Gallengänge in dem periportal Gewebe gelegen sind. Nur sind bei diesen die Höhlen regelmässig mit galligem Eiter gefüllt, häufig auch die Wandungen incrustirt. Dabei sind die Gallengangsabscesse meist noch viel zahlreicher und selbst über das ganze Parenchym zerstreut. Die Eiterung in den Gallengängen kann durch secundäre Entzündung bei Darmaffectionen (Dysenterie, Typhus) oder durch Bildung von Concrementen und Gallenstauung oder auch (sehr selten) durch zufällig in die Gänge gelangte und abgestorbene Darmparasiten (Ascariden) entstanden sein. Ihre Erreger sind am häufigsten Colibacillen und es tritt bei ihnen eine vorgängige Necrose des Lebergewebes in besonders deutlicher Weise und grosser Ausdehnung zu Tage.

Wenn ich nun noch erwähne, dass auch durch Vereiterung von Echinokokken (z. B. nach Punction) Eiterhöhlen in der Leber entstehen, deren Ursprung durch das Auffinden von Membranresten oder Haken sichergestellt wird, so sind wohl alle wichtigen Fälle von Lebereiterung aufgezählt. In Gegenden, wo Dysenterie häufiger vorkommt, treten Abscesse auf, welche aus necrotischen Herden hervorgehen, in welchen man die gleichen Amöben findet wie im Darm. In wie weit die sog. idiopathischen Leberabscesse, welche besonders in tropischen und subtropischen Zonen häufiger vorkommen, etwa durch Amöben bewirkt werden, ist noch nicht sichergestellt.

c) Die productive interstitielle Hepatitis ist bei weitem häufiger, als die eiterige. Sie kann eine partielle und eine allgemeine sein. Letztere ist die Grundlage der sog. Lebercirrhose. Je nach dem Stadium, in welchem der Process zur Beobachtung gelangt, ist der Umfang der Leber vergrössert oder verkleinert. Da der Process an sich in seinen Anfangsstadien das Leben nicht gefährdet, so wird man diese nur mehr zufällig zur Beobachtung bekommen. Die allerersten Anfänge sind makroskopisch gar nicht zu erkennen; bei weiterem Fortschreiten erscheinen an der Peripherie der Läppchen neben den Pfortaderdurchschnitten weissgraue Fleckchen und Streifen, während gleichzeitig die Consistenz der Leber sich vermehrt. Die mikroskopische Untersuchung zeigt als Ursache dieser Veränderung eine zellige Infiltration des periportal Bindegewebes und benachbarter Theile der Läppchen. In späteren Stadien treten immer mehr graue bindegewebige Flecken und Streifen hervor, welche bald mehr gleichmässig das Gewebe durchziehen, bald ein Netzwerk mit kleineren oder grösseren Maschen bilden. Gleichzeitig wird die Consistenz immer fester und derber und das anfänglich vergrösserte Volumen wird wieder vermindert, bis schliesslich eine mehr oder weniger starke Atrophie (cirrhotische Atrophie, atrophische Cirrhose) die Folge

Fig. 305.



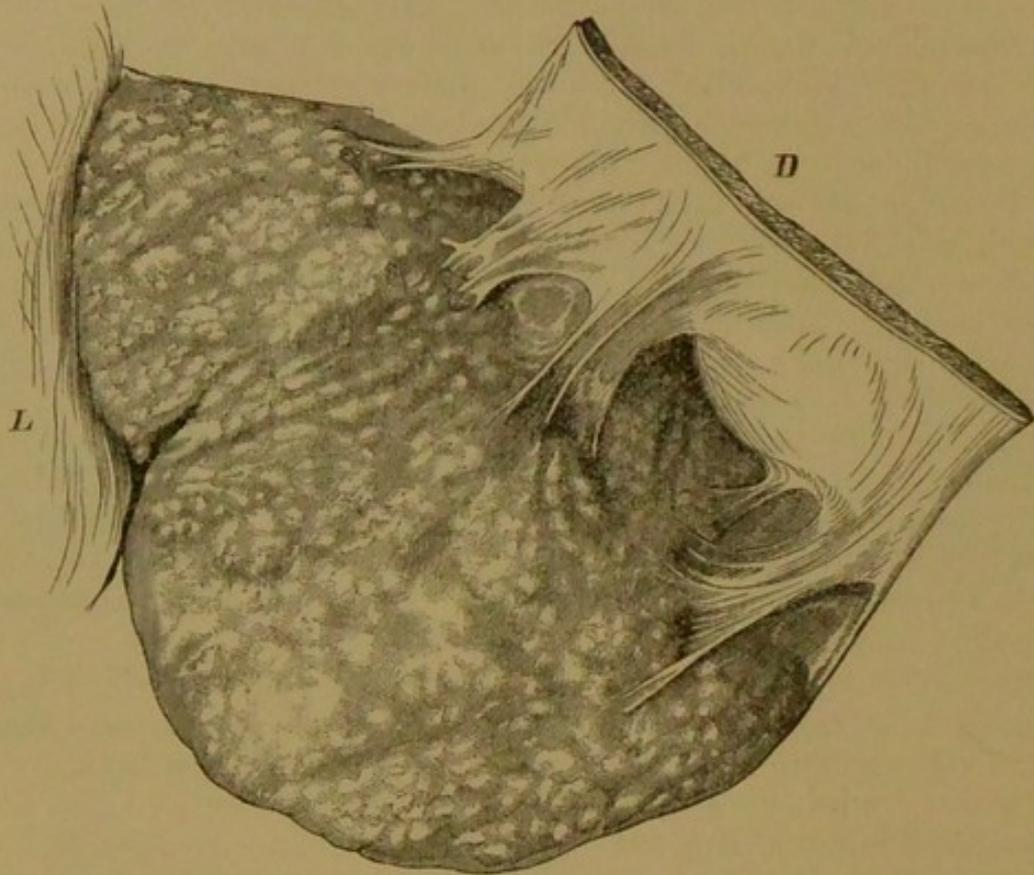

Cirrhotische Granularatrophie der Leber. Frisches Präp. Nat. Gr.

Linker Lappen. L Lig. teres. D Diaphragma (in die Höhe geschlagen), durch perihepatitische Verwachsungen mit der Leber verbunden.

Fig. 306.



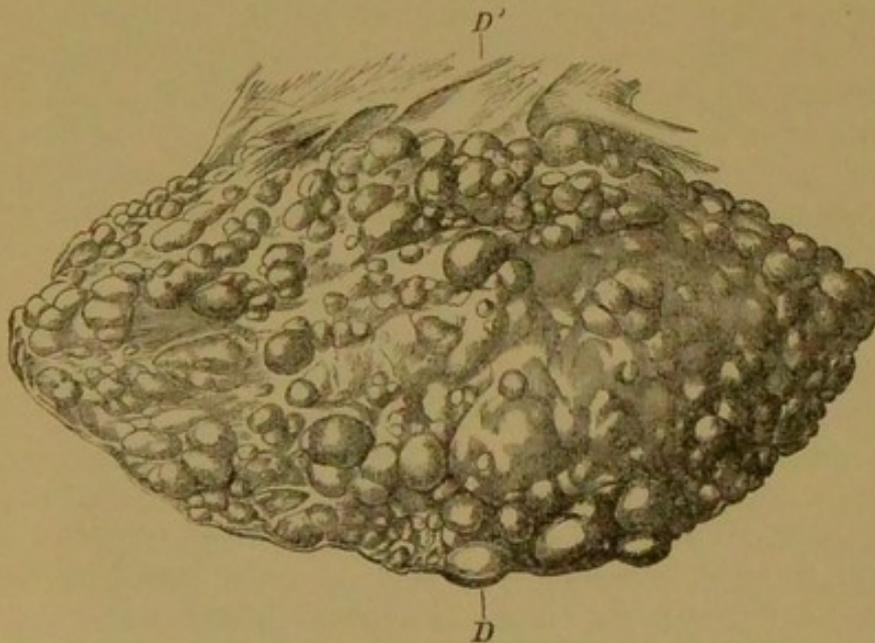

Granularatrophie der Leber. Frisches Präp. $\frac{1}{2}$ nat. Gr.

Unterfläche des linken Lappens. Die Schnittfläche in der Richtung D—D' ist in Fig. 307 wiedergegeben.

Fig. 307.



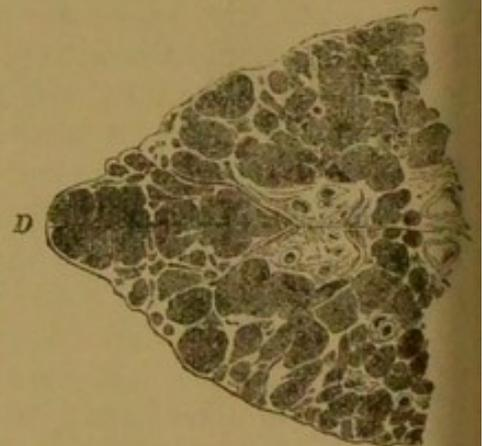

Granularatrophie der Leber. Frisches Präp. $\frac{1}{2}$ nat. Gr.

Durchschnitt entsprechend der Linie D—D' von der in Fig. 306 abgebildeten Leber. Kleinere und grössere Haufen von Lebergewebe (Leberinseln) durch ein Netz von fibrösem Gewebe getrennt.

ist. War eine mehr gleichmässige Vertheilung des Bindegewebes vorhanden, so kann sowohl die seröse Oberfläche der Leber, deren Kapsel stets verdickt ist und deren Ränder in diesem Falle abgerundet sind, als auch die Schnittfläche glatt erscheinen (glatte Atrophie, Induration), war dagegen, wie es die Regel ist, das Bindegewebe ungleichmässig entwickelt, so erscheint die Leberoberfläche uneben, mit hirsekorn- bis erbsengrossen oder noch grösseren Höckern besetzt (Granularatrophie, Fig. 305 und 306), welche meistens eine gelbe, oft deutlich gallige Färbung besitzen; die Kapsel ist im ganzen, besonders aber zwischen den Höckern verdickt, weisslich gefärbt, an den Rändern, besonders an dem vorderen scharfen, sind oft einzelne Granula gänzlich isolirt, indem die Kapsel sich von beiden Oberflächen her berührt. Auf dem Durchschnitte erscheinen alsbald ähnliche Zustände; zahlreiche hirsekorn- bis erbsengrosse Gewebsinseln mit fettiger Infiltration und Icterus (daher der Name Cirrhose von *κίρρός* hellgelb) treten kugelig an der Schnittfläche hervor und sind getrennt von verschiedenen breiten Zügen eines sehr derben, unter dem Messer knirschenden, grauen oder grauröthlichen Fasergewebes, innerhalb dessen man ebenfalls noch hie und da kleine gelbliche Einsprengungen sieht (Fig. 307). Wenn auch das eine Mal mehr grössere Granula, das andere Mal kleinere gefunden werden, so kann danach doch eine Trennung verschiedener Formen von

Cirrhose nicht vorgenommen werden, da an derselben Leber gleichzeitig kleinere und grössere Granula vorkommen. Bei den grossen, besonders den kugelig, geschwulstartig vorspringenden hat man immer daran zu denken, dass vielleicht eine sekundäre Vergrösserung durch vicariirende Hypertrophie, wenn nicht gar durch Adenombildung vorliegt.

An mikroskopischen Schnitten (Fig. 308) ist in dem derben Zwischengewebe bald mehr, bald weniger, in der Regel nur fleckweise, zelliges Granulationsgewebe zu sehen; im übrigen ist dasselbe von derben, engdurchflochtenen

Fig. 308.



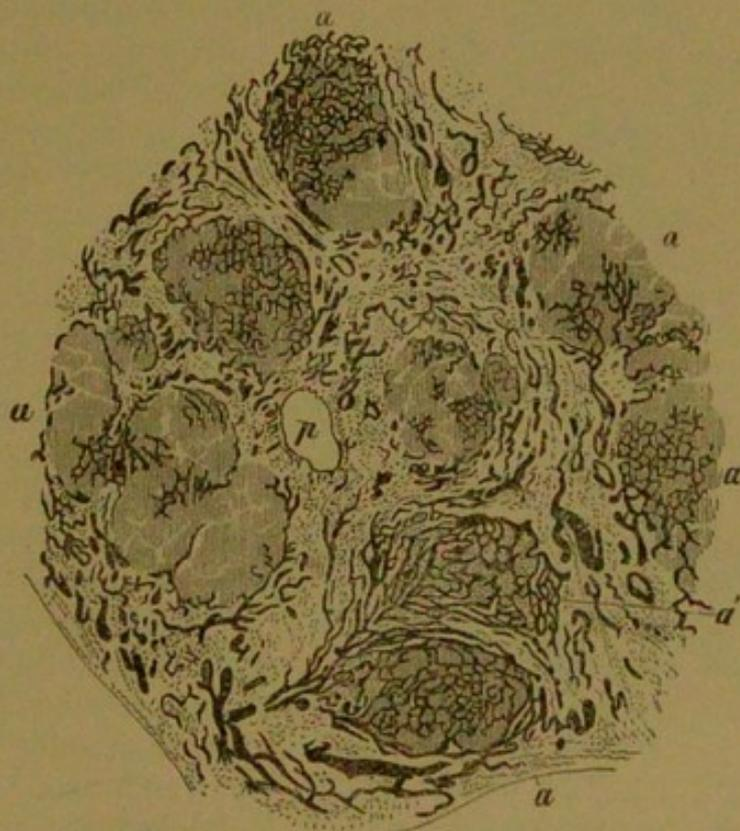

Aus einer cirrhotischen Leber. Ganz schw. Vergr.

a Leberinseln, durch mehr oder weniger breite Bindegewebssepta, deren Blutgefässe ebenso wie theilweise die der Inseln injicirt sind. Bei a' Anordnung der Gefässe wie im Lebergewebe, statt Leberzellen aber nur Granulationszellen zwischen den Capillarschlingen.

Bindegewebsfasern zusammengesetzt; überall begegnet man sehr zahlreichen, oft weiten, stets von der Art. hepat. und nur in weniger vorgeschrittenen Fällen von der Pfortader aus injicirbaren Gefässen und fast in allen Fällen einer grossen Zahl von feinen, aus kleinen platten Zellen gebildeten Kanälchen, welche mit grösseren Gallenkanälchen einerseits, mit Leberzellen andererseits in Verbindung stehen (neugebildete Gallenkanälchen). Die vorspringenden Granula (Leberinselchen) bestehen aus Lebergewebe, dessen Zellen häufig Fetttropfen oder Pigment (sowohl galliges wie gewöhnliches braunes) enthalten. Sie entsprechen nicht etwa immer einzelnen Leberläppchen oder Gruppen derselben, denn der Process geht zwar in der Regel von dem interlobulären Bindegewebe aus, folgt aber in seinem Weiterschreiten durchaus nicht immer genau der Grenze der Lobuli, da diese ja keine zusammenhängende bindegewebige Hülle besitzen, sondern es sind oft nur noch ganz kleine Reste von Läppchen oder Gruppen derselben, welche durch das unregelmässige Eindringen des Granulationsgewebes in die Lobuli abgetrennt worden sind. Diese Zerstörung der Läppchen wird manchmal auch durch Bindegewebsneubildung, welche von der Vena centralis ausgeht und nach der Peripherie der Läppchen fortschreitet, unterstützt. So kommt es, dass manchmal mitten in einem Leberinselchen ein Pfortaderast mit allem Zubehör, aber vielleicht ohne

Fig. 309.



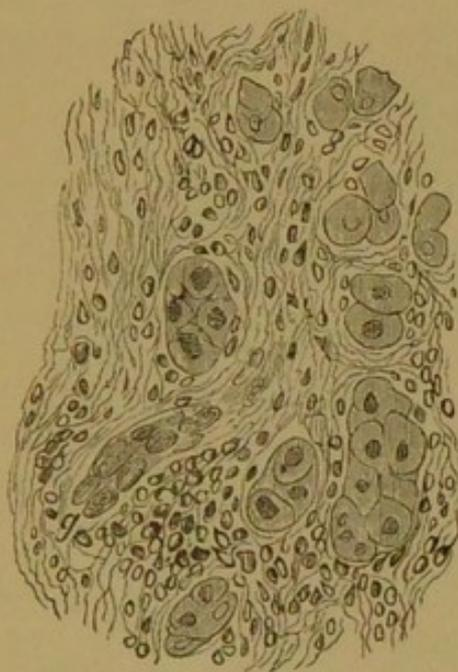

Lebercirrhose. St. Vergr.

Eindringen des Granulationsgewebes zwischen kleinere Gruppen von Leberzellen. Bei g ein kleinstes Gallenkanälchen.

jede Bindegewebsneubildung gelegen ist, wie die Centralvene in der Mitte der Leberläppchen, während andere Male dicht am Rande eines Inselchens ein Centralvenendurchschnitt sichtbar sein kann. Es werden aber nicht nur grössere Abschnitte der Leberzellennetze durch das Bindegewebe umwachsen und trennt, sondern dasselbe dringt auch zwischen kleinere Gruppen derselben (Fig. 309), ja zwischen die einzelnen Zellen ein, diese auseinanderdrängend und zusammendrückend. Es ist richtig, dass dies in dem einen Falle mehr, in dem anderen weniger geschieht, allein man kann es in jedem Falle sehen, wo der Process noch im Weiterschreiten begriffen ist, während eine scharfe Grenze zwischen Lebergewebe und fibrösem Bindegewebe da sich findet, wo augenblicklich oder dauernd ein Stillstand eingetreten war. Sonach gibt auch die mikroskopische Untersuchung keine Berechtigung zu der vorgeschlagenen Trennung

in monocelluläre, unilobuläre und multilobuläre Cirrhose, je nachdem das neue Gewebe einzelne Zellen oder einzelne Läppchen oder Gruppen von solchen umwächst. Wenn die Bindegewebsneubildung sich wesent-

lich an die Grenzsichten der Läppchen hält, so mag man von annulärer Cirrhose sprechen, da dann in der That makroskopisch und mikroskopisch die Läppchen ringförmig von Bindegewebe umgeben erscheinen, aber eine besondere Form ist das auch nicht.

Die von dem Bindegewebe umwachsenen Leberzellen gehen zum guten Theil, häufig unter Auftreten von gelbbraunen Pigmentkörperchen zu Grunde, ein Theil derselben aber bleibt, wenn auch in rückgebildetem Zustande, bestehen und bildet die vorher erwähnten neuentstandenen, d. h. durch Umbildung von Leberzellen neugebildeten Gallenkanälchen, die indessen von Manchen als Neubildungserzeugnisse der interlobulären Gallengänge angesehen werden. Bei der vorgeschrittenen Atrophie können ausgedehnte Abschnitte des Lebergewebes auf diese Weise zu Grunde gegangen sein und man erkennt dann an Schnitten zwar oft noch die Stellen, wo bis vor kurzem Lebergewebe bestand, an der Anordnung der Blutgefäße und an dem zellenreicheren Bindegewebe, aber von den Leberzellen ist nichts übrig geblieben als ein Netzwerk jener Gallenkanälchen.

Von besonderen Formen allgemeiner Lebercirrhose sind zwei hervorzuheben, die Pigmentcirrhose, mit rostbrauner Färbung durch das sowohl in Leberzellen wie in Gallengangsepithelien und dem Bindegewebe abgelagerte, theils eisenhaltige, theils eisenfreie Pigment (Haemochromatose), und die krebsige Cirrhose, welche bei den Geschwülsten abgehandelt werden wird.

Zur Färbung mikroskopischer Schnitte empfiehlt sich Pikrolithioncarmin, weil die Leberzellen dadurch eine gelbliche Färbung erhalten. Gut ist es, um die Gallenkanälchen und Gefäße leicht unterscheiden zu können, die Blutgefäße mit blauer Masse zu injiciren: man hat dann blaue Gefäße, rothe Gallenkanälchen, gelbe Leberzellen, farbloses oder nur wenig röthliches Bindegewebe, dessen Kerne lebhaft roth gefärbt sind, während die Kerne der Leberzellen nur eine blassrothe Färbung annehmen.

Man hat der oben geschilderten atrophischen Cirrhose noch eine hypertrophische Cirrhose als eine Erkrankung gegenübergestellt, bei welcher die Leber dauernd vergrößert bliebe. Ackermann vergleicht den Process mit einer elephantiastischen Neubildung. Es scheint in der That Fälle von Cirrhose mit Vergrößerung der Leber zu geben, wobei es sich nicht um das Anfangsstadium der gewöhnlichen Cirrhose handelt, aber über die Stellung und Bedeutung dieser Veränderung wird erst die Zukunft endgiltig zu entscheiden haben. Man achte besonders in solchen Fällen auf das Verhalten der Milz, da behauptet worden ist, dass in dieser chronisch indurative Vergrößerungen gefunden würden, welche nicht Folge einer von der Leber ausgehenden Blutstauung, sondern Ausdruck einer selbständigen Erkrankung seien, welche vielleicht erst secundär die Leberveränderung bewirkt habe (Splenogene Cirrhose, cirrhose splénomégalyque).

Als die gewöhnlichste Ursache der über das ganze Organ mehr gleichmässig vertheilten Form interstitieller productiver Entzündung wird gewöhnlich übermässiger Alcoholgenuss (Gin drinkers liver) angegeben, doch ist dieser Zusammenhang kein nothwendiger; die meisten Säufer haben keine cirrhotische, sondern eine Fettleber und viele mit

Lebercirrhose Behaftete sind keine Säufer. Ausser dem Alcohol können auch noch andere chemische Körper, z. B. Phosphor, Canthariden bei chronischer Einwirkung eine productive Entzündung erzeugen, doch ist die Entwicklung des Processes wahrscheinlich nicht immer die gleiche, insofern, als bei der Alcoholcirrhose die Bindegewebsveränderung als primäre aufzutreten scheint, während sie bei der Phosphorecirrhose sich erst an eine primäre Zellendegeneration anschliesst. Letzteres dürfte auch bei den von den Gallengängen (bei Verschluss derselben) ausgehenden, den sogenannten biliären Cirrhosen der Fall sein. Eine interstitielle productive Hepatitis kann weiterhin sich zu einer Perihepatitis hinzugesellen und endlich durch Infectionskrankheiten, insbesondere Syphilis, bedingt werden. Eine wirklich totale Induration mit Bindegewebsbildung um die einzelnen Capillargefässe herum kommt bei angeborener Syphilis vor; bei Erwachsenen ist diese Form seltener, häufiger eine andere, bei der die Bildung des fibrösen Gewebes auf einzelne Abschnitte beschränkt ist, so dass durch die von ihm hervorgerufene Atrophie die Leber in einzelne Lappen getheilt wird (*Hepar lobatum*). Die Hauptmasse des fibrösen Gewebes findet sich meistens in der Nähe des Lig. suspensorium und von hier aus strahlen auch häufig die Faserzüge in das umgebende Gewebe aus. Da sich daneben auch noch mehr diffuse Veränderungen an einzelnen Lappen ausbilden können, so sind die Missstaltungen, welche das Organ durch diese Vorgänge erleidet, oft sehr bedeutend. Es kann z. B. der ganze rechte Lappen so sehr atrophiren, dass er vom linken, in dem dann freilich oft eine vicariirende Hypertrophie statthat, bei weitem an Grösse übertroffen wird.

Eine partielle productive Entzündung findet sich ausserdem secundär bei einer ganzen Reihe von Processen, bei älteren Eiterungen, um Parasiten herum, besonders ausgedehnt bei multiloculärem Echinokokkus etc. Auch in diesen Fällen vermisst man nicht die vorher erwähnten neugebildeten Gallenkanälchen.

3. Infectiöse Granulationsgeschwülste.

a) Neben den rein interstitiellen syphilitischen Lebererkrankungen, die freilich für sich allein niemals mit Sicherheit als syphilitische diagnosticirt werden können, finden sich seltener, aber doch immerhin häufig genug, andere, bei welchen in die fibrösen Massen noch unregelmässige, rundliche, homogene, gelbe, derbelastische Massen eingesprengt sind (*Gummata*, *Hepatitis interstitialis gummosa*, Fig. 310), welche in ihrer Zusammensetzung in nichts wesentlichem von den beim Hoden (S. 419) und an anderen Orten ausführlich besprochenen ähnlichen Bildungen abweichen. *Gummata* ohne ausgedehntere interstitielle Entzündung kommen bei Erwachsenen fast gar nicht zur Beobachtung, wohl aber gibt es bei congenitaler Syphilis Neugeborener Formen, wo wenigstens die interstitielle Entzündung mehr zurücktritt und die Veränderung dadurch auch mehr den Charakter eines wirklichen Neoplasma trägt. Hier sind die *Gummata* bald mehr in Form einzelner grösserer Geschwülste vorhanden, bald ist die gesammte Leber, deren Lappchenzeichnung fast verschwunden

ist, von einer Unzahl verwaschener gelber Herdchen von unregelmässiger Form durchsetzt: kleinste Gummositäten (miliare Gummata, Fig. 311). Für die Differentialdiagnose der Gummata ist immer das Vorherrschen einer fettigen Degeneration in den gelben Abschnitten von grosser Bedeutung.

b) Die Tuberkulose tritt in der Leber für gewöhnlich in zwei Formen auf, als disseminirte sogenannte Miliartuberkulose des Gewebes und als Tuberkulose der Gallengänge. Die disseminirte Tuberkulose ist stets secundär und ungemein häufig; sie fehlt niemals, sobald nur wenige Organe von der secundären Tuberkulose ergriffen sind.

Die Tuberkel der Leber gehören zu den kleinsten, die es überhaupt gibt, und sind deshalb sehr leicht zu übersehen (am leichtesten erkennt man die subcapsulär gelegenen bei der äusseren Betrachtung). Wenn man ganz sicher gehen will, so sollte man in keinem Falle, wo auch nur eine entfernte Möglichkeit für Lebertuberkulose vorhanden ist, die

mikroskopische Untersuchung versäumen; man wird dann staunen, wie viele Tausende von Tuberkeln sich ohne das Mikroskop unserer Kenntniss entziehen würden. Die grösseren erkennt man mit blossem Auge als kleinste, bis höchstens stecknadelkopfgrosse graue Knötchen, welche vorzugsweise an der Peripherie der Läppchen liegen,

Fig. 310.



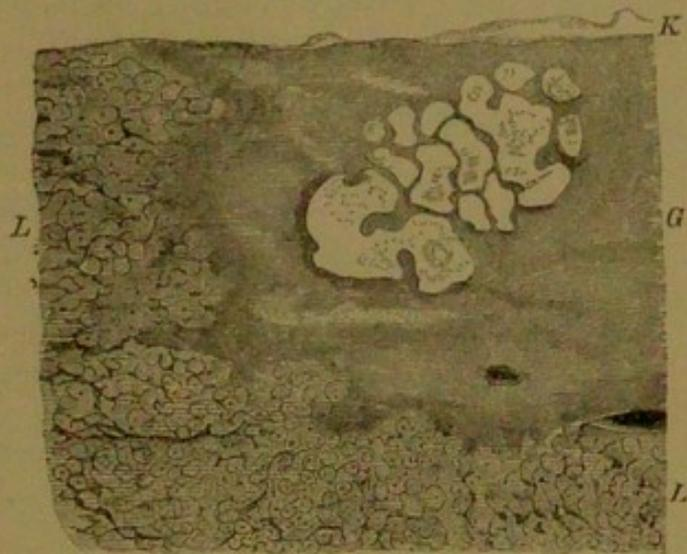

Gummigeschwulst der Leber. Frisches Präp. Nat. Gr.

L Leber mit Andeutung der Lobuli. K Leberkapsel. G die gummosöse Neubildung, in welcher die hellen Stellen den über die umgebenden fibrösen Massen etwas hervorragenden gelben Partien entsprechen.

Fig. 311.

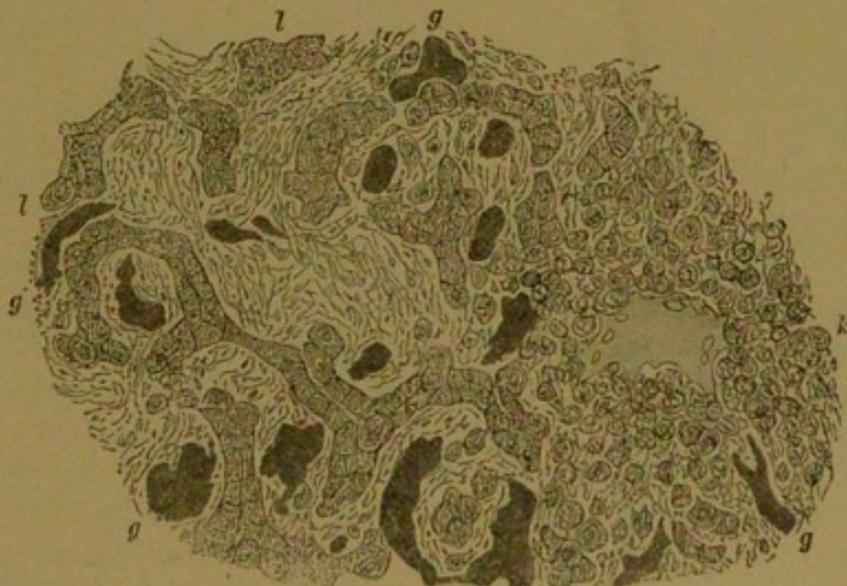

Congenitale Lebersyphilis. Mittl. Vergr.

Reichliches zellig-faseriges Bindegewebe zwischen den Leberzellen, welche meist in zwei Reihen angeordnet sind, zwischen welchen vielfach ein Spalt hervortritt, so dass das Bild von Drüsenkanälen erzeugt wird. g injicirte Blutgefässe. Bei k eine knötchenartige Anhäufung von Rundzellen um ein riesenzellenähnliches Gebilde herum.

aber, wie die mikroskopische Untersuchung sicher ergibt, nicht etwa bloss zwischen den Läppchen, sondern auch innerhalb derselben, so dass ein Theil des Gewebes durch das Tuberkelknötchen ersetzt wird

Fig. 312.



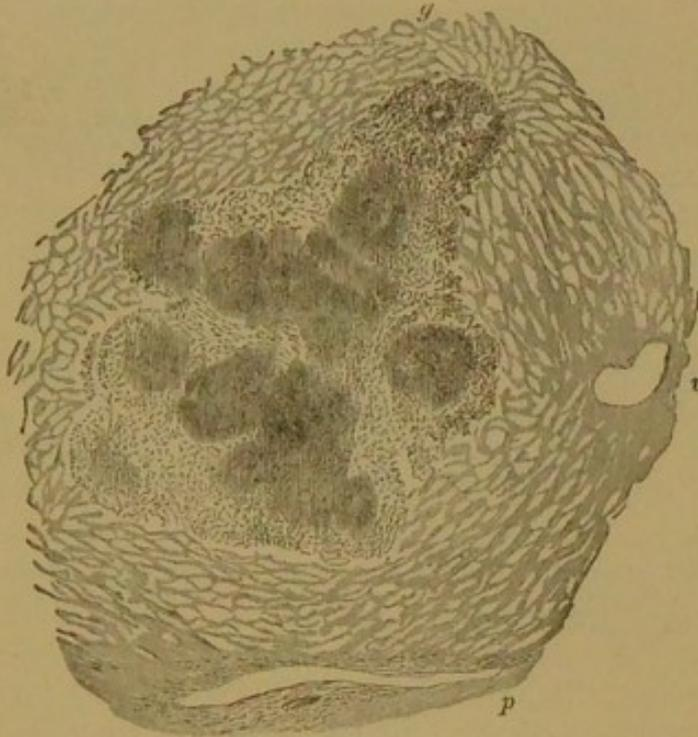

Tuberkulose der Leber. Schw. Vergr.

Ein miliäres Knötchen aus vielen kleinsten, schon in Verkäsung begriffenen (die gestrichelten Partien) Tuberkeln zusammengesetzt; am oberen Ende des Tuberkelconglomerates (bei g) Querschnitt eines Gallenganges und eines Pfortaderastes. v Lebervenequer-schnitt. p Pfortader- und Arterienlängsschnitt. Die Leberzellen sind nicht eingezeichnet.

(Fig. 312). Ein Theil dieser Knötchen sitzt an kleinsten Gallengängen, woher ihre gelblich-grüne Farbe rührt, welche sie leichter kenntlich macht. Nur bei Kindern werden öfter Tuberkelknoten grösser, hirsekorn- bis erbsengross, sind dann aber aus kleinen Tuberkeln zusammengesetzt.

Bei der mikroskopischen Untersuchung zeigen die Tuberkel häufig das schon oft beschriebene Aussehen der reticulirten, riesenzellenhaltigen Tuberkeln, oft aber fehlen auch sowohl Riesenzellen wie ein gröberes Netzwerk. Wo sie vorhanden, kann man nach Arnold die Entwicklung der Riesenzellen aus Gallengangsepithelien verfolgen. Bacillen finden sich schon in den kleinsten Knötchen.

Die zweite Form hat ihren wesentlichsten Sitz in der Wandung der Gallenwege, und zwar nicht der kleinen interlobulären, sondern der grösseren Gallengänge. Wie am Harnleiter führt der Zerfall der Tuberkel zu Ulcerationen der Oberfläche, die Höhle wird mit Käse-massen und Gallenbestandtheilen erfüllt und es zeigt sich dann auf Durchschnitten eine erbsen- bis bohnen- und selbst kirschgrosse Höhle, die von einer derberen Käsemasse begrenzt wird und im Innern einen gallengelben oder grünlichen käsigen Brei enthält. Grade bei dieser Form lassen sich die käsigen Massen nicht immer in einzelne Tuberkel auflösen, sondern es scheint auch eine mehr gleichmässige, verkäsende, zellige Infiltration vorzukommen (käsige Gallengangsentzündung), an welche sich aber nach aussen hin vereinzelt Tuberkel anzuschliessen pflegen.

Wenn auch grössere Tuberkelknoten der Leber selten sind, so muss man doch wissen, dass sie gelegentlich von der Grösse einer Wallnuss bis einer Faust beobachtet worden sind. Sie zeichnen sich durch eine gleichmässig trockene, käsige Beschaffenheit und den Mangel jeglicher ausdrückbarer milchiger Flüssigkeit vor den Carcinomen aus,

mit denen sie in ihrer Form die grösste Aehnlichkeit haben können. Mikroskopisch findet man an der frischesten Stelle noch einzelne submiliare Tuberkelknötchen, als Beweis, dass auch sie nur Conglomerate von kleinen Tuberkeln sind.

e) Den Tuberkeln am nächsten stehen die geschwulstartigen lymphomatösen Wucherungen, Leukocytome, welche man gelegentlich bei Typhus, seltener bei anderen acuten Infectiouskrankheiten, häufiger bei Leukämie (Fig. 313) in der Leber findet. Besonders im letzten Falle kann dieselbe durch diese Wucherungen beträchtliche Vergrösserungen erfahren. Dieselben bestehen aus kleineren und grösseren grauen Knötchen, welche ganz aus lymphoiden Zellen zusammengesetzt sind. Auch wenn diese Lymphome fehlen, zeigt die Leber bei der Leukämie meist beträchtliche Vergrösserung und ihre Schnittflächen beziehen sich bald an der Luft mit einem weissen Belag, der aus Tyrosinkrystallen besteht. Daneben finden sich sowohl an den Schnittflächen, wie überall im Gewebe die schon bei der Milz erwähnten octaedrischen farblosen Krystalle in grosser Zahl. An mikroskopischen Schnitten sieht man die Capillaren der Läppchen ganz angefüllt mit Leukocyten. Nach Färbung treten dieselben als dunkel gefärbte Streifen zwischen den hellen Leberzellen mit ihren blassen Kernen sehr deutlich hervor. Zum Studium der farblosen Zellen im leukämischen Blute nach dem Tode erscheint daher die Leber nicht ungeeignet.

4. Progressive Ernährungsstörungen. Die Hypertrophien der Leber, soweit sie als eigentliche Hypertrophien mit einer Vermehrung thätigen homologen Gewebes verbunden sind, theilen sich in allgemeine und umschriebene. Es entspricht, wie schon früher erwähnt wurde, nicht immer einer Vergrösserung im ganzen auch eine solche der einzelnen Läppchen und noch weniger eine solche der einzelnen Zellen, so dass man einfache Hypertrophien (Vergrösserung der Zellen), einfache Hyperplasien (Vermehrung der Zellen in den Läppchen) und Hyperplasien von Läppchen zu unterscheiden hat. Allgemeine Hypertrophie findet man nicht selten bei rachitischen Kindern, ferner gelegentlich bei Diabetes mellitus, wo die Zellen mit Jod eine weinrothe Färbung zeigen (Glycogen). Interessanter sind die partiellen Hypertrophien, wie sie besonders als vicariirende, compensatorische

Fig. 313.



Leukämische Leber. Mittl. Vergr.

Stück eines Lobulus (a). v Vena centralis. l Leberzellenreihen, in der Nähe der Centralvene mit braunem Pigment. Capillaren von Leukocyten erfüllt, in dem periportalen Bindegewebe (p) eine grössere Zellenanhäufung. a' und a'' Theile von anstossenden Leberläppchen.

bei Zerstörung von Lebersubstanz (besonders deutlich oft im linken Lappen bei Syphilis, bei Echinokokkus des rechten Lappens) beobachtet werden. Dabei sind in der Regel die Läppchen vergrössert, nur ausnahmsweise vermehrt. Eine partielle Hypertrophie findet sich dann ferner zuweilen in Form von erbsen- bis kirschgrossen Knoten (knotige Hypertrophie), welche selbst multipel in die Lebersubstanz eingeprengt erscheinen und sich ausser durch die Grösse ihrer Läppchen gewöhnlich auch durch ihre blassrothe Farbe vor der Umgebung auszeichnen. Mikroskopisch erscheinen die Leberzellen grösser, meist fett- haltig, die Capillaren weiter als normal. Die Knoten können durch Bindegewebe eingekapselt sein. Die kleinsten hypertrophischen Knötchen entsprechen manchmal deutlich den sog. secretorischen Läppchen, d. h. sie enthalten im Centrum interlobuläre Gallengänge nebst Pfortader etc.

Die hypertrophischen Knoten in cirrhotischen Lebern (S. 555) enthalten vergrösserte, manchmal zu Riesenzellen umgewandelte Leberzellen, können aber auch ganz oder zum Theil in kleinzellige schlauchförmige Adenommasse übergegangen sein, welche lebhaft wuchernd das umgebende Gewebe zur Seite drängen, aber auch infiltrierend durchwachsen kann. Trotz der Cirrhose kann durch die, graurothe oder graubraune Knoten bildenden Adenome eine sehr beträchtliche Vergrösserung der Leber herbeigeführt werden. Die Adenome können als solche Metastasen machen, aber auch zu echten Krebsen sich umbilden, sodass man von krebsiger Cirrhose sprechen kann, bei der offenbar die Cirrhose der Adenocarcinombildung vorausgeht.

Das ist eine Form des an sich seltenen primären Leberkrebses, der ausser aus Leberzellen auch aus kleinen Gallengängen hervorgehen kann. Als solche Gallengangskrebse sind nach Ziegler die periportalen Krebse anzusehen, bei welchen die Krebsknötchen genau dem periportalen Bindegewebe folgen und vom Hilus aus immer kleiner werden. Eine von den Gallengängen ausgehende Kystadenombildung kann sowohl einzelne grössere Cysten wie mächtige multiloculäre Kystome erzeugen, ist aber sehr selten. Wahrscheinlich gehört ein Theil der angeborenen, mehrfach auftretenden Cysten hierher.

Bei dem primären knotigen Krebs zeigt sich ein oft sehr grosser, am häufigsten im rechten Lappen gelegener Knoten allein oder neben kleineren, offenbar secundären, Tochterknoten.

Bei weitem häufiger sind die secundären Leberkrebses, von welchen die fortgeleiteten, die durch directes Einwachsen eines Krebses der Nachbarschaft (Fig. 302 S. 537) entstehen, eine ähnliche Anordnung wie die knotigen primären Krebse zeigen. Dieselben machen deswegen oft den Eindruck von primären, um so mehr, da in der Leber die Neubildung räumlich oft viel bedeutender ist, als an dem Orte der ersten Entstehung. Man muss deshalb, ehe man einen primären Leberkrebs annimmt, immer erst die Nachbarorgane und ganz besonders die Gallenblase und den Magen genau durchmustern, wo man dann oft noch einen primären Geschwulstherd finden wird. Dasselbe gilt übrigens auch für die eigentlichen metastatischen Krebse (Fig. 314), bei welchen in der Regel mehrere getrennte Geschwulstherde vorhanden

sind, die nicht in dem Verhältnisse von Mutter- und Tochterknoten zu einander stehen, die auch in ihrer Grösse nicht so verschieden sind, dass man einen unbedingt als den Urheber der übrigen ansehen könnte.

Fig. 314.

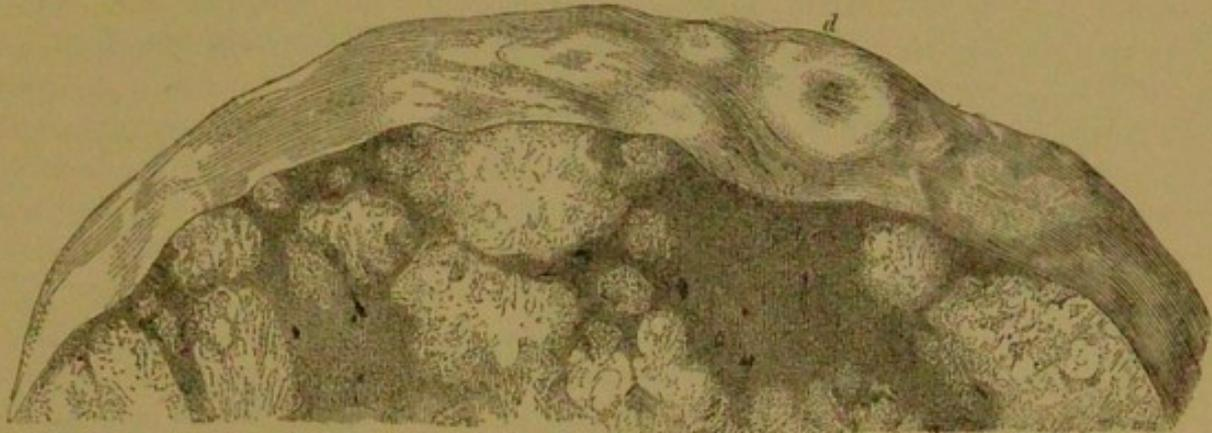

Secundäre Leberkrebsknoten. $\frac{2}{3}$ nat. Gr.

Bei d ein oberflächlicher Knoten mit Delle, unter a partielle cyanotische Atrophie des Lebergewebes mit starker Einsenkung der Oberfläche.

In seltenen Fällen können auch die metastatischen Krebse als Krebsinfiltration erscheinen.

Die metastatischen Krebse stammen von verschiedenartigen Primärgeschwülsten ab. Am häufigsten von Magencarcinomen, aber auch bei allen anderen Krebsen kann man Metastasen in der Leber erwarten. Es wird sich danach der mikroskopische Befund verschieden gestalten müssen, da die secundären Geschwulstbildungen denselben Charakter der Krebszellen und oft auch des ganzen Aufbaues wie die primären darzubieten pflegen; es gibt also hauptsächlich Adenome und Adenocarcinome, aber auch Cancroide, Schleimkrebse, verschiedene Sorten weicher Krebse u. s. f.

Sämmtlichen Leberkrebsen wohnt die Neigung inne, central zu verfetten und zu atrophiren, ein Umstand, der es erklärt, dass die oberflächlich gelegenen Knoten eine centrale Delle zeigen, entsprechend der durch Resorption des fettigen Detritus entstandenen centralen Atrophie. Auf dem Durchschnitte sehen diese verfettenden Knoten eigenthümlich bunt aus, indem gelbe Streifen mit markigen oder grauen abwechseln (*Cancer reticulatus* Joh. Müller). Durch vollständige Verfettung und Erweichung der centralen Theile können Höhlen sich bilden, welche mit dem mehr oder weniger flüssigen Erweichungsbrei gefüllt sind.

Das Krebsstroma ist durch Auspinseln feiner Abschnitte leicht darzustellen; an kleinen Knoten kann man sich überzeugen, dass es oft grosse Aehnlichkeit hat mit dem Netzwerke, welches die Capillaren und das geringe, sie umgebende Bindegewebe an der normalen Leber darstellen. Bei einer ganzen Anzahl von secundären Krebsen, besonders nach Magenkrebs, ist der Nachweis zu liefern, dass sie aus, wahrscheinlich embolischen, krebssigen Thromben in Aesten der Pfortader

hervorgewachsen sind. Besonders bei der infiltrirten Form ist oft in grosser Ausdehnung das Gefässnetz der interlobulären Pfortadern und der Capillaren der Läppchen durch Krebsmasse erfüllt und ausgeweitet (intravasculärer Krebs, Fig. 315). Die Leberzellen werden dadurch

Fig. 315.



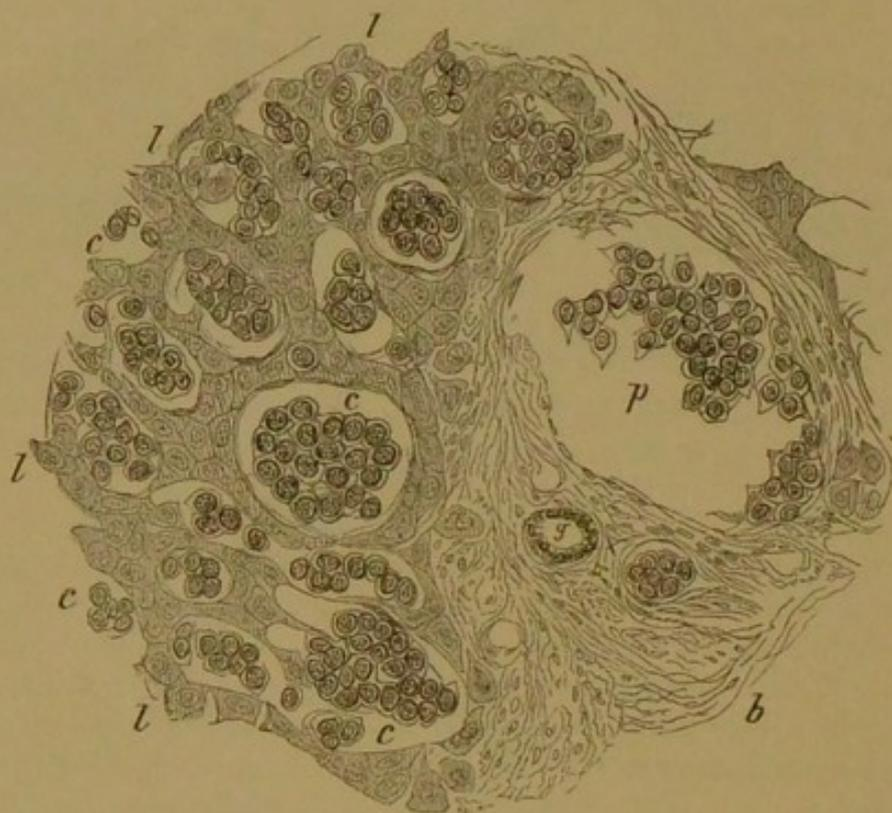

Intravasculärer Leberkrebs. St. Vergr.

V Vena portarum mit Krebszellen. b periportales Bindegewebe, in welchem noch ein kleineres mit Krebszellen gefülltes Gefäss und ein Gallengang (g). c die mit Krebszellen gefüllten und ausgedehnten Lebercapillaren, deren Endothelien hie und da noch sichtbar sind. l die auseinandergedrängten vielfach missstalteten Leberzellen.

zusammengedrückt, missstaltet und schliesslich unter Auftreten von braunem Pigment zur Atrophie gebracht. Bei den knotigen secundären Krebsen (Fig. 316) sieht man häufig an der Peripherie die benachbarten Leberzellen plattgedrückt und in mehreren Reihen parallel der Oberfläche angeordnet (Druckwirkung).

Von den kleineren Gefässen geht zuweilen die Krebsentwicklung in die grossen Lebervenen weiter, welche dann mit einem krebssigen Thrombus erfüllt sind, der bis in die Vena cava hineinreichen kann. Die Beziehungen des Gefässverschlusses zu der zwischen den Krebsknoten so häufigen cyanotischen Atrophie sind S. 546 schon erörtert worden.

Die in der Leber gelegentlich vorkommenden Metastasen von Sarcomen, melanotischen Geschwülsten u. s. w. weichen in nichts von den anderweitig vorkommenden ähnlichen Geschwülsten ab. Sehr selten sind primäre Sarcome und Fibrome, häufiger dagegen die soeben sichtbaren bis kirschgrossen, seltener apfelgrossen, durch ihre

schwarzrothe Farbe, ihren Blutgehalt und schwammigen Bau leicht erkennbaren Cavernome (Fig. 317 und 299), welche auch multipel vorkommen und meistens ein aus Bindegewebe (mit glatten Muskelzellen), seltener aus Leberzellen bestehendes Gerüst besitzen. Die letzte Form, welche ich auch bei einem Neugeborenen gesehen habe, zeigt in der Regel deutliche Hypertrophie der Zellen. Die grösseren Cavernomesind zuweilen durch eine dünne Bindegewebshülle abgekapselt, auch gibt es oberflächliche, welche durch eine Furche scharf abgegrenzt sind. In den Hohlräumen kann es zur Thrombose und Organisation der Thromben, d. h. also zu fibröser Umwandlung der Gebilde kommen. Kleine Cystchen, welche mit einfachem oder Flimmer-Cylinderepithel ausgekleidet und als angeborene Abschnürungscysten adenomatöser Gallengangswucherungen zu betrachten sind, kommen zuweilen selbst in grosser Zahl vor, auffälligerweise öfters in Verbindung mit cystischer Degeneration der Nieren. Während des Lebens entstandene, ebenfalls aus partieller Erweiterung von Gallengängen hervorgegangene Cysten sind durch

Fig. 316.



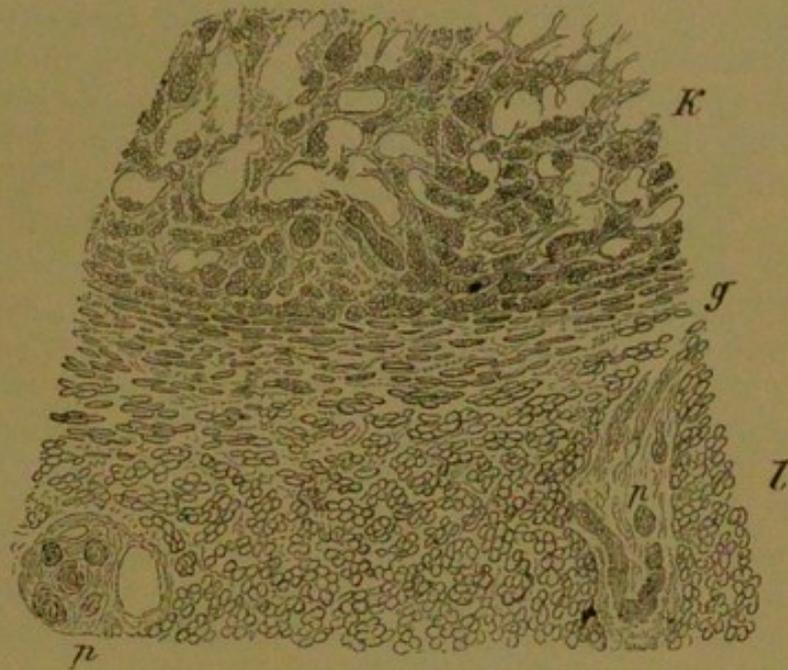

Secundärer knotiger Leberkrebs. Schw. Vergr.

K Krebs, dessen Zellen theilweise ausgefallen sind. l Lebergewebe. p portales Bindegewebe mit Pfortaderästen, Gallengängen etc. An der Grenzschicht bei g die Leberzellen abgeplattet und der Oberfläche des Krebses parallel gerichtet.

Fig. 317.



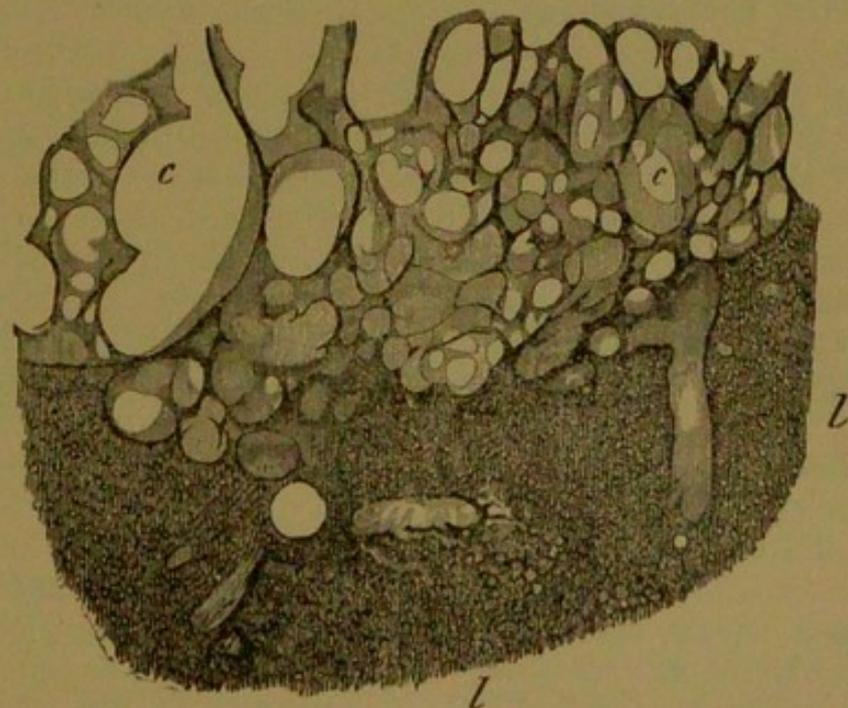

Vom Rande eines Cavernoms der Leber. Ganz schw. Vergr.

c die cavernösen Hohlräume des Tumors, aus welchen das Blut entfernt ist. l Lebergewebe, dessen erweiterte Venen in den Tumor übergehen.

ihre derbere, fibröse Wand, ihren, wenigstens in früheren Stadien galligen, Cholestearin oder seltener Concretionen enthaltenden Inhalt ausgezeichnet. Beide Formen liegen fast stets dicht unter der Leberkapsel.

5. Rückgängige Ernährungsstörungen. a) Atrophien.

Die einfachste Form der Zerstörung von Lebergewebe ist die Druckatrophie, wie sie sowohl bei Druck von aussen (z. B. Schnüratrophie), als auch bei Druck von innen (schrumpfendes fibröses Gewebe, Geschwulstknoten) entsteht. Die Zellen sind an solchen Stellen zum Theil gänzlich verschwunden und von der Lebersubstanz ist dann nur noch eine geringe bindegewebige Masse übrig.

Unter den mehr das ganze Organ betreffenden Atrophien ist zunächst diejenige zu nennen, welche sich in Verbindung mit allgemeiner Atrophie bei cachectischen Individuen, bei Inanition, ferner als Altersveränderung vorfindet und die durch eine Verkleinerung sowohl der Leber im ganzen wie der einzelnen Läppchen und der einzelnen Leberzellen ausgezeichnet ist (einfache Atrophie). Sehr häufig hat das atrophische Gewebe gleichzeitig eine dunkelbraune Färbung (braune Atrophie, *A. fusca*), welche durch eckige bräunliche Pigmentkörner bedingt wird, die sich besonders in den Zellen der centralen Zone vorfinden (Fig. 320). Da diese Lebern stets eine sehr feste Consistenz haben, so eignen sie sich besonders zur frischen mikroskopischen Untersuchung an Schnitten, um so mehr, als die Läppchen wegen ihrer Kleinheit leicht zu übersehen und ausserdem gewöhnlich sehr scharf von einander zu trennen sind.

Der cyanotischen Atrophie durch Blutstauung und Verschluss von Pfortaderästen, sowie der durch entzündliche, theils produktive, theils degenerative Prozesse erzeugten Atrophien, der fibrösen, sowie der sog. acuten Leberatrophie ist schon in genügender Ausführlichkeit gedacht worden. Bei letzterer Gelegenheit wurde auch schon die häufigste Form der fettigen Degeneration der Leberzellen, die entzündliche, beschrieben. Es wäre noch zu erwähnen, dass auch einfache fettige Degenerationen z. B. bei perniciöser Anämie vorkommen.

b) Die Leber ist neben der Milz und Niere am häufigsten der Amyloidartung ausgesetzt, welche selbst bei Kindern schon zuweilen erhebliche Vergrösserungen des Organs bewirken kann. In den höchsten Graden der Erkrankung, wo die Leber beträchtlich vergrössert und sehr derb geworden ist, ist auf der Schnittfläche die Zeichnung der Läppchen sehr verwischt, das Gewebe hat die dem Amyloid eigene, gekochtem Speck ähnliche, glasig durchscheinende Beschaffenheit und den eigenthümlichen Glanz angenommen, nur einzelne Reste nicht amyloiden Gewebes sind noch übrig, welche sich oft durch ihre gelbe Farbe als fettig infiltrirte erweisen, und dann die Läppchenzeichnung in der Regel wieder deutlich hervortreten lassen.

Durchmustert man in solchen Fällen die Läppchen, so sieht man schon makroskopisch (Jodjodkalium!), noch besser mikroskopisch (Methylviolett!), dass die Amyloidartung über alle Theile derselben

verbreitet ist. Hat man es dagegen mit einer geringeren Erkrankung zu thun, so ist es oft zuerst die intermediäre Zone, welche die Amyloid-entartung zeigt, während meist gleichzeitig in der äusseren Fettinfiltration, in der inneren Pigmentbildung vorhanden ist. Es ist für das Verständniss der Amyloidentartung der Leber von Bedeutung, dass grade in dieser mittleren Zone sich vorzugsweise die Leberarterie mit ihren Capillaren zu den übrigen Capillaren hinzugesellt. Die Arteriolen und Capillaren aber sind es, welche vorzugsweise der amyloiden Entartung anheimfallen (Fig. 318), indem sich ihre Wand (nicht das Endothel) in eine hyaline, ungleichmässig dicke, beim Zerzupfen deshalb leicht in einzelne Schollen zerfallende Masse verwandelt. Eine amyloide Degeneration der Leberzellen kommt wohl überhaupt nicht vor, in der Regel werden sie durch die amyloiden Gefässe comprimirt und atrophiren dadurch zu kleinen braun pigmentirten Klümpchen, ja können ganz verschwinden. Anfänglich enthalten sie auch noch zwischen den amyloiden Capillaren, wie sie es fast stets an den nichtamyloiden Theilen, besonders in der Peripherie der Läppchen thun, grosse Fetttropfen. Wenn auch seltener, so bilden doch zuweilen die interlobulären Pfortaderäste den Hauptsitz der Entartung, häufiger sind die Aeste der Leberarterie verändert.

Die geringeren amyloiden Veränderungen sind makroskopisch oft selbst mit der Anwendung von Jod schwer zu erkennen, da die braune Jodamyloidfarbe durch die an sich schon braune Leberfarbe zu sehr verdeckt werden kann. Man thut in solchen Fällen gut, einen möglichst feinen und ausgedehnten Schnitt mit dem Skalpell zu entnehmen, denselben kurze Zeit in ein Schälchen mit Jodlösung zu legen und ihn dann nach dem Auswaschen in Wasser auf eine weisse Unterlage zu bringen; man wird dann selbst kleine Amyloidmengen nicht leicht übersehen.

Die mikroskopische Untersuchung wird am besten an dem frischen Präparate vorgenommen, von welchem man mit einem Doppelmesser schon hinreichend feine Schnitte machen kann. Sehr schöne Bilder erhält man, wenn man einen recht dünnen Schnitt in absolutem Alkohol entwässert, in alkoholischer Alkanaextractlösung färbt, mit Salzsäure-Alkohol auswäscht, in Wasser reinigt, mit saurem Hämatoxylin färbt, wieder in Wasser reinigt, in Jodjodkalium färbt, abermals in Wasser abspült und endlich in Glycerin einbettet. Dann ist das Fett hellroth, die Amyloidsubstanz gelbbraunroth, Leberzellen gelb, Kerne dunkel graublau. Es treten dabei ganz besonders deutlich die fetthaltigen Leberzellen neben und zwischen den amyloiden Massen hervor. Die einzelnen Farben heben sich besonders scharf bei

Fig. 318.



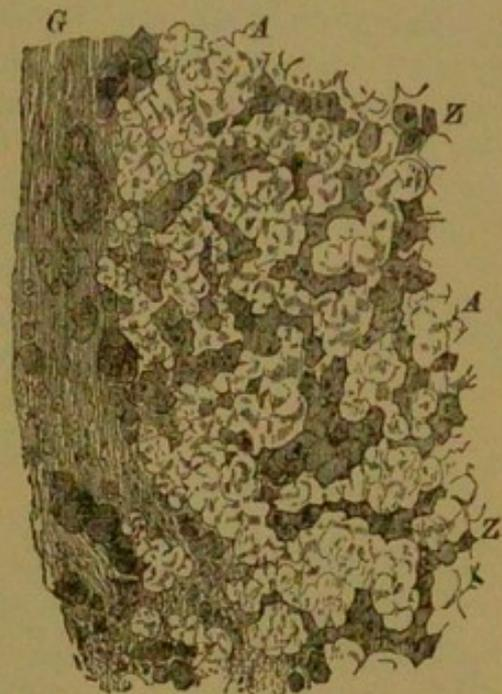

Amyloid der Leber. Mittl. Vergr.

G Glisson'sche Kapsel. Z das vielfach verschobene und comprimirt Leberzellennetz, A die scholligen amyloiden Capillaren.

Anwendung eines Condensors von einander ab. Empfohlen wird auch Färbung von in Alkohol liegenden Schnitten in 2 proc. Lösung von Bismarckbraun (auf $\frac{2}{3}$ Wasser $\frac{1}{3}$ Alc. rectific.); nach 5 Minuten Abspülen in absol. Alkohol, 10 Minuten in Aq. dest., einige Minuten in 2 proc. Gentianaviolett, 3—5 Minuten in mit Essigsäure (10 Tropfen auf ein Uhrschälchen) angesäuertes Wasser, gutes Auswaschen in reinem Wasser. Gehärtete Präparate färben sich gut nach van Gieson (Amyloid fast farblos).

Eine der Amyloidsubstanz in Bezug auf ihre Jodreaction nahestehende Substanz ist das Glycogen, welches in wechselnder Menge in diabetischen Lebern besonders in der Peripherie der Lobuli innerhalb der Leberzellen gefunden wird. Zum Nachweis bringt man möglichst frische Leberstücke in absoluten Alkohol und bettet die Schnitte in Jodgummi ein. Glycogen wird braunroth.

6. Fremdkörper (Infiltrationszustände), Schmarotzer. Eine der häufigsten Veränderungen der Leber ist

a) die Fettinfiltration (Fig. 319), welche zwar auch normal bei jeder Verdauung vorkommt, aber doch nur als vorübergehender

Fig. 319.



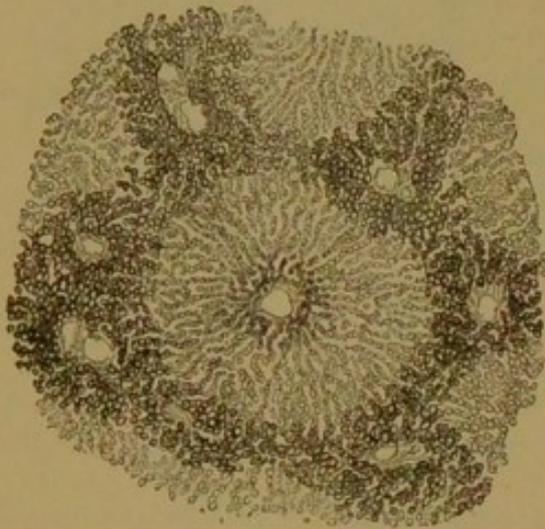

Fettinfiltration der Leberläppchen in der Peripherie, Pigmentirung im Centrum. Schw. Vergr.

In der Mitte ein Lobulus im Querschnitt, in dessen Peripherie zahlreiche Pfortaderäste nebst Bindegewebe durch den Schnitt getroffen sind.

Zustand, während sie bei verschiedenen cachectischen Zuständen (Phthisis, Atrophie der Kinder etc.), bei Abusus spirituosorum etc. als dauernde pathologische Veränderung (d. h. auch ohne die physiologischen Vorbedingungen) gefunden wird. Bei den geringsten Graden der Fettablagerung sieht man nur ein feines helles, noch nicht deutlich gelbes, sondern mehr weisslich-graues Säumchen an der Peripherie der Läppchen, ein Zustand, der unendlich häufig gefunden wird und dem physiologischen vollkommen gleicht; je stärker die Veränderung, desto breiter und zugleich desto gelber ist dieser Saum, während die centrale dunklere Partie entsprechend kleiner ist, bis schliesslich in den höchsten Graden (der

eigentlichen Fettleber, Hepar adiposum, Strassburger Gänseleber) fast das gesammte Läppchen eine buttergelbe Färbung angenommen hat, welche damit natürlich auch die Farbe des Gewebes überhaupt geworden ist. Wirklich rein tritt sie nur bei zu gleicher Zeit anämischen Lebern hervor, bei bluthaltigen kommt etwas Roth hinzu und bei hyperämischen kann das Roth so sehr das Gelb überdecken, dass schon ein genaues Zusehen erforderlich ist, um die Fettleber nicht zu übersehen. Die makroskopische Diagnose wird gerade in diesen Fällen erleichtert durch die Beschaffenheit der Oberfläche des Messers, welches nach dem Schneiden mit einer Fettschicht bedeckt ist, die beim Aufgiessen von Wasser das Haftenbleiben und Auseinanderlaufen desselben verhindert.

Es beruht diese Veränderung auf einer Aufnahme von Fett in die Leberzellen, und zwar zuerst in die peripherisch, später erst in die central gelegenen. Damit ist eine Grössenzunahme der Zellen verbunden, die sich folgerichtig auch in einer mit dem Fortschreiten der Veränderung zunehmenden Gesamtvergrößerung der Läppchen und des ganzen Organes kundgibt. Bei partieller Fettinfiltration sieht man in Folge dieser Vergrößerung der fetthaltigen Zellen auf Durchschnitten die gelbe Peripherie der Läppchen über die dunkelen inneren Theile hervorragen. Es ist leicht, an durch Zerzupfen isolirten Zellen (Fig. 320) das Fett, welches in grösseren, oft nur einfachen Tropfen vorhanden ist, zu erkennen; schwieriger ist es oft, die Zellkörper zu erkennen, da die Tropfen so gross werden können, dass das Zellprotoplasma nur noch als schmaler Ueberzug über dieselben vorhanden ist. An ungefärbten Schnitten, die besonders bei recht schwachen Vergrößerungen (bei geringeren Graden der Veränderung) hübsche Bilder gewähren, erscheint das mikroskopische Bild grade umgekehrt, indem die kleinen, dicht aneinander gelagerten, dunkel umgrenzten Fetttropfen ein dunkles, an dicken Schnitten fast schwarzes Aussehen der äusseren Abschnitte der Läppchen bedingen. Die schönsten Bilder erhält man durch Färbung der Schnitte in der vorher angegebenen Weise mit Alkanna und saurem Hämatoxylin (ohne Jod).

Nur ausnahmsweise, aber ohne dass sich eine Begründung der Ausnahme finden liesse, findet man diese Fettinfiltration nicht an den Rändern der Läppchen, sondern um die Vena centralis herum; es erscheinen dann die gelben Färbungen nicht in Form von Ringen, sondern als kleine Flecken (an den Querschnitten), welche durch eine schmale, bräunliche Zone von der grauen Randschicht getrennt sind.

Sehr häufig kommt die Fettinfiltration mit anderen Erkrankungen verbunden vor, so mit Cirrhose, Amyloiddegeneration, mit Stauungsleber und cyanotischer Atrophie (Muskatnussleber). Hier ist sie zum guten Theil wohl Folge der anderen Veränderungen, sie kann aber auch selbst eine secundäre Störung bedingen, nämlich eine Stauung der Galle in der Leber, Lebericterus.

b) Bei dem geringen Grade des Lebericterus, wie er durch die Fettinfiltration bedingt wird, sind fast ausschliesslich die Centra der Läppchen gallengelb gefärbt und es geben diese Läppchen mit ihrem gallengelben Centrum und ihrer fettgelben Peripherie ein sehr zierliches Bild. Bei einigermassen stärkerer icterischer Färbung erhält die Fettleber im ganzen eine Safranfarbe (Hepar crocatum, Safranleber). An Isolationspräparaten sieht man die Leberzellen erfüllt theils mit diffussem hellgelbem Farbstoffe, theils mit unregelmässigen heller oder dunkler gelben, gelbrothen oder braunrothen Farbstoffkörnchen, selten auch mit krystallinischem Pigment (Bilirubin). Es lässt sich an solchen

Fig. 320.

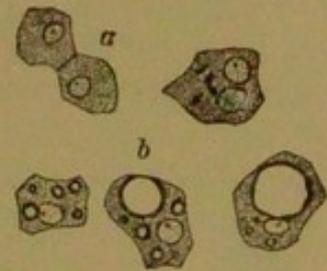

Leberzellen vom Menschen.
St. Vergr.

a gewöhnliche, in der einen 2 Kerne und einige Pigmentkörnchen. b Zellen in verschiedenen Stadien der Fettinfiltration.

Präparaten leicht die bei der Niere (Bilirubininfarct) beschriebene Gallenfarbstoffreaction ausführen. Es sind übrigens auch noch andere Erkrankungen, insbesondere die Cirrhose als Ursache für örtlichen Icterus der Leber schon erwähnt worden.

Ist ein stärkeres Hinderniss für den Abfluss der Galle vorhanden, so treten nicht nur icterische Färbungen an den übrigen Körperorganen auf, sondern auch die Leber bietet ein anderes Bild: die gallige Färbung ist intensiver und nicht nur auf die inneren Theile beschränkt, die gelbe Färbung macht allmählich einer olivengrünen (*Icterus viridis*), selbst schwarzgrünen (*Icterus melas*) Platz. Auch das mikroskopische Bild ändert sich, indem ausser den vorher erwähnten diffusen und körnigen Pigmentirungen der Zellen auch eine Gallenstauung in den Gallencapillaren (Fig. 321) vorhanden ist, welche man an Schnitten

Fig. 321.



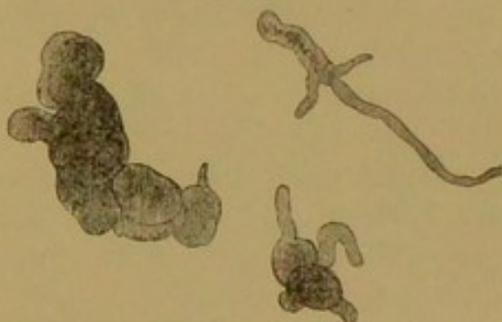

Lebericterus. Verschiedene erweiterte und mit homogenen (grünlichen) galligen Massen gefüllte Abschnitte von Gallencapillaren.
St. Vergr.

mit gelben oder häufiger olivengrünen, homogenen, wurstförmigen varicösen Massen ausgefüllt findet, die oft deutlich die dichotomischen Verzweigungen der Gallencapillaren erkennen lassen. Dass auch im Innern der Leberzellen feinste kanalartige Bildungen vorhanden sind, kann man an solchen Lebern sehr leicht sehen, da auch diese intracellularen Kanälchen erweitert und mit Gallenfarbstoff gefüllt sind. Dabei sind meistens auch die grösseren Gallenwege in der Leber erweitert und mit galliger oder farbloser, faden-

ziehender Flüssigkeit (*Hydrops duct. bilifer.*) gefüllt. Zuweilen enthalten sie auch Gallenconcremente, feste Steine oder breiige, krümelige Massen. Selten sind isolirte grössere Gallensteine in kleineren Aesten, wie ich einen solchen z. B. im Centrum eines apfelgrossen Krebsknotens gesehen habe.

Nicht immer ist die Ursache selbst für stärkeren Leber- und allgemeinen Icterus ohne weiteres zu erkennen. Man untersuche daher regelmässig bei vorhandenem Zweifel nicht nur die grossen Gallengänge, sondern auch die kleinen und kleinsten intrahepatischen Aeste, an welchen von den Untersuchern desquamative Catarrhe als Ursache für schweren Icterus (z. B. bei Phosphorvergiftung, Ebstein) beschrieben wurden. Fehlt bei Lebericterus allgemeine Gelbsucht, so sollte stets der Ductus thoracicus genau untersucht werden, weil dieser für gewöhnlich beim Icterus die Galle dem Blute zuführt.

e) Die Infiltration der Leber mit Gallenpigment gehört zu einer Gruppe sehr zahlreicher und häufiger Veränderungen, der Pigmentinfiltrationen, zu welchen die Leber durch ihre Function (Verarbeitung von Blutfarbstoff) ganz besonders disponirt ist. Ein Theil dieser Pigmente mag auf Abnormitäten der Function zurückzuführen sein, so die bei der allgemeinen braunen Atrophie, bei der cyanotischen Atrophie, bei der Atrophie durch Amyloid, Cirrhose etc. in den Zellen auf-

tretenden. Wieder andere sind auf solche Abnormitäten des Blutes zurückzuführen, wobei ein abnorm reichlicher Zerfall der Blutkörperchen statthat, so dass die Leber gewissermassen den Arbeitsstoff nicht bewältigen kann; dahin gehören die Pigmentirungen bei Hämoglobinämie verschiedener Art, pernicioser Anämie etc., wahrscheinlich auch die seltenen Fälle von sogen. pigmentärer Cirrhose, welche Theilerscheinung einer mehr oder weniger verbreiteten Haemochromatose sind. Die gelben, gelbbraunen, gelbrothen Pigmentkörner sind theils eisenfrei, theils eisenhaltig (s. S. 101) und noch von farblosen Eisenverbindungen begleitet, welche nach Quincke mit grüner Farbe hervortreten, wenn man Schwefelammoniumlösung den Schnitten zusetzt. Die Ablagerung findet sich vorzugsweise in der portalen Zone der Läppchen. Quincke hat diese Affection Siderosis genannt, da dieser Name aber bereits für die Eisenstaub-Inhalationskrankheiten vergeben ist, so kann man, die ungefärbten Eisenablagerungen ausser Acht lassend, die Bezeichnung hämoglobinämische Pigmentinfiltration oder Haemochromatose gebrauchen.

Aber auch körnige Pigmente aus dem Blute finden sich in der Leber, diese freilich weniger in den Leberzellen als vielmehr in dem periportalen Bindegewebe und im Innern der Gefässe abgelagert. So das aus Blutergüssen stammende und resorbirte Pigment, so das melanämische Pigment, welches der Leber eine schieferige, schwärzliche Farbe verleiht, so endlich zuweilen, besonders bei alten Leuten, auch Kohle, welche von den Respirationsorganen aus in das Blut gelangt war und scharf sich abhebende schwarze Fleckchen und Streifen bewirkt (Anthrakose).

d) Unter den Schmarotzern der Leber, welche gleichfalls zum Theil Ablagerungen aus dem Blute darstellen, zum Theil aber auch aus dem Darm dahin gelangen, nehmen von den schon erwähnten Bakterien abgesehen die Echinokokken die wichtigste Stelle ein. Der gewöhnliche ist der Echinokokkus unilocularis (Fig. 322), der bald einzeln, bald mehrfach in der Leber vorkommt. Seine Grösse schwankt zwischen der eines kleinen Nuss und eines Mannskopfes. Betreffs des Verhaltens der lebenden Echinokokken wird auf S. 135 verwiesen; in der Leber trifft

man sie nicht selten in abgestorbenem Zustande, wobei sie dann je nach ihrem Alter verschiedene Befunde geben. Zunächst schwindet die Flüssigkeit und die Blase ist dann gefüllt mit einem unentwirrbaren

Fig. 322.



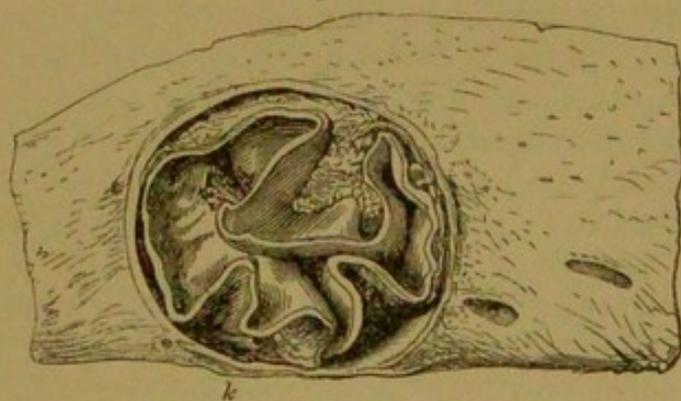

Echinokokkus der Leber. Nat. Gr.

Die Echinokokkumembran gefaltet; ausserhalb und innerhalb derselben krümelige Massen, welche mikroskopisch Detritus, Fett- und Cholestearinkristalle, Gallenpigment und Scoleces enthalten. Die fibröse Kapsel scharf von der Lebersubstanz abgegrenzt. K Kapsel der Leber; alle übrigen Seiten sind Schnittflächen.

Durcheinander von Membranen, die immer für die makroskopische Diagnose das wichtigste Merkmal bleiben. Später gesellt sich dann dazu eine Verfettung, welche zunächst am Rande beginnt und schliesslich zur Anfüllung der Höhle mit einem gelblichen Erweichungsbrei führt, in dem nur noch Reste von Membranen erkennbar sind. Auch das Fett wird resorbirt und an seine Stelle treten Kalksalze, welche endlich in Form eines kleineren oder grösseren Kreideherdes allein übrig bleiben können. Die Bedeutung dieser Kalkmasse zeigen die bei der mikroskopischen Untersuchung event. nach Lösung des Kalks durch Salzsäure leicht aufzufindenden Echinokokkenhaken. In Folge irgend welcher äusseren Einwirkung (Traumen, Punction etc.), welche die Ansiedelung von Bacterien befördert, kann auch der ganze Sack vereitern resp. verjauchen und es ist dann wiederum die mikroskopische Untersuchung, welche die Diagnose sichert. — In manchen Fällen finden sich auf der inneren Oberfläche der fibrösen Hülle (also zwischen ihr und der eigentlichen Thierblase) frischere oder ältere Blutungen (Hämatoidin), Gallenpigment, Eiter, fibröse Verdickungen und Verkalkungen. Einmal habe ich bei einem Kinde, bei welchen Echinokokken überhaupt sehr selten sind, in diesen eiterig-käsigen Massen eine ungeheure Menge octaedrischer Krystalle gefunden, welche ganz mit den Charcot-Neumann'schen Knochenmarkkrystallen übereinstimmten, nur zum Theil eine ganz enorme Grösse besaßen.

Eine andere, in Norddeutschland fast gar nicht, hauptsächlich in Süddeutschland und der Schweiz vorkommende Form ist der Echinokokkus multilocularis, welcher eine sehr derbe Geschwulst bildet, die aus zahlreichen, von dicken Bindegewebsmassen eingeschlossenen kleinen Höhlen besteht, welche mit einer gallertigen, die bekannte Schichtung der Echinokokken zeigenden Masse ausgefüllt sind, aber nicht immer Scolices enthalten. Nach Virchow geht die Entwicklung der Cysten in Lymphgefässen vor sich. In der Umgebung der Echinokokkenblasen findet man Riesenzellen, ferner eine mehr oder weniger ausgedehnte fibröse Hepatitis; Icterus ist fast stets vorhanden, im Innern der Echinokokkengeschwulst findet man öfters erweiterte, vereiterte und ulcerirte Gallengänge, wodurch sich grosse gallig-eiterige oder auch jauchige Höhlen bilden können.

Sehr selten sind Cysticerken, von welchen ich einmal eine grössere Anzahl in den Lebergallengängen eines Geisteskranken fand.

Ein anderer kleinerer Parasit, der gelegentlich an der Leberoberfläche gefunden wird, bedarf nur einer kurzen Erwähnung; es ist das *Pentastomum denticulatum*. Man findet eine kleine weissliche, C-förmige Cyste mit 1 mm dicken sehr derben Wandungen, die an der Oberfläche abgeplattet sind, aber in das Parenchym in convexem Bogen eindringen und welche meist eine kalkig krümelige Masse umschliessen, in der man nach Salzsäurezusatz die mit feinen Stacheln besetzten, mit einer Reihe von feinen Löchern versehenen Chitinringe oder einzelne Haken auffinden kann. Seltener trifft man das Thier noch wohl erhalten und lebend an.

Nur selten kommt beim Menschen das in den Gallengängen lebende

Distomum vor, welches gewöhnlich eine starke fibröse Entzündung der Gangwandungen bedingt. Verhältnissmässig am häufigsten trifft man das bis 2,8 cm lange, blattförmig gestaltete, graubraune Distomum hepaticum, dessen an dem breiten Körperende aufsitzender kegelförmiger Kopf leicht zu sehen ist. Seltener ist das nur 8—9 mm lange lanzettförmige Distomum lanceolatum, ohne Kopffortsatz, vorn braun, hinten rosaroth gefärbt.

2. Untersuchung der Bauchspeicheldrüse.

Die Bauchspeicheldrüse (Pankreas) liegt nach der Entfernung des Magens und dem Zurückschlagen des Quercolons unbedeckt vor und wird nun sowohl von aussen als auf einem in der Längsrichtung geführten Hauptschnitte untersucht. Mit diesem wird man oft den Ausführungsgang treffen, der dann mit einer Scheere noch weiter aufgeschnitten werden kann. Ausserdem ist er leicht von dem Duodenum aus zu finden, wo er mit oder neben dem Cholechus mündet.

a) Veränderungen des Drüsengewebes.

Was zunächst die normale Erscheinung des Pankreas betrifft, so hat dasselbe die bekannte grobkörnige Beschaffenheit und die derbe Consistenz aller Speicheldrüsen, ferner eine leicht gelbliche Farbe, die aber nach dem Tode sehr bald durch diffundirten Blutfarbstoff einen verwaschenrothen Ton erhält. Seine Grösse beträgt beim Erwachsenen 23 cm in der Länge, 4,5 cm in der Breite und 3,8 cm in der Dicke; sein Gewicht schwankt zwischen 90 und 120 g.

1. Aehnlich den parenchymatösen Veränderungen der übrigen Unterleibsdrüsen wird auch am Pankreas eine parenchymatöse Veränderung (bei Typhus etc.) gefunden; in früheren Stadien des Typhus (1. bis 2. Woche) ist es gross, stark geröthet, derb, später dagegen blass, graugelb, selbst rein hellgelb und dabei sehr schlaff. In den letzten Stadien zeigen die Drüsenzellen Verfettung. Die parenchymatöse Pankreatitis soll sich mit ausgedehnten Blutungen in das Zwischengewebe und die Umgebung verbinden können (P. par. haemorrhagica), doch ist es noch nicht sicher ausgemacht, welche primäre Veränderung zu den Pankreasblutungen, die in der Regel mit Fettgewebnecrosen und solchen des Pankreas selbst verbunden sind (s. unten), führt, vermuthlich verschiedene, zu denen auch

2. eine im übrigen selten vorkommende eiterige interstitielle Entzündung (Pankreatitis und Peripankreatitis apostematosa) gehören mag. Ein ziemlich häufiger Befund ist eine fibröse interstitielle Entzündung (Pankreatitis interstitialis chronica fibrosa) bei congenitaler Syphilis. Die Drüse hat in solchen Fällen ihren körnigen Bau mehr oder weniger eingebüsst, dafür eine glatte Oberfläche von meist grauer Farbe und eine so derbe Consistenz, dass sie beim Schneiden unter dem Messer knirscht. Es ist schon bei Be-

sprechung der Magengeschwüre erwähnt worden, dass das Pankreas häufig mit dem Magen verwächst und dadurch Perforationen desselben in die Bauchhöhle verhütet. Es selbst wird, soweit es im Geschwürsgrund vorliegt, aber nur in geringe Tiefe hinein durch interstitielle Bindegewebsneubildung in eine glatte, fibröse Masse verwandelt, aus der sich nur Reste des Drüsengewebes abheben. Gummöse und tuberkulöse Entzündungen kommen vor, aber selten; in Bezug auf letztere muss man sich vor Verwechslung von käsigen und tuberkulösen Lymphknoten, welche am und im Pankreas selbst liegen, mit Pankreastuberkeln hüten.

3. Von Geschwülsten kommen im Pankreas am häufigsten Carcinome vor. Diese sind nur sehr selten metastatisch, meistens fortgeleitet von Krebsen der Nachbarschaft, besonders des Magens, oder primär. Die letzten haben ihren hauptsächlichsten Sitz in dem Kopfe und greifen von hier aus gern auf das Duodenum über. Da sehr bald auch die epigastrischen Lymphknoten ergriffen werden und der Pylorus des Magens so nahe liegt, so bedarf es oft einer sehr genauen Untersuchung, um den wahren Sitz der Geschwulst zu erkennen, und man muss deshalb verschiedene Schnitte durch den Kopf des Pankreas legen, um zu sehen, ob nicht doch noch die körnige Structur desselben zu erkennen ist. Die meisten der Krebse gehören zu den scirrhösen Formen; man gewinnt bei den primären oft Bilder, welche für eine unmittelbare Umwandlung der Drüsenalveolen in Krebsalveolen sprechen.

4. Eine relativ häufige Veränderung ist die Atrophie des Pankreas, die so stark sein kann, dass nur ein dünner bindegewebiger Streifen seine Stelle einnimmt, in dem man vielleicht bei der mikroskopischen Untersuchung noch hie und da einzelne Reste von Drüsenbläschen findet. Dabei ist häufig der Ausführungsgang erweitert (Fig. 323), so dass man dann eine Druckatrophie annehmen kann. Bemerkenswerth ist das relativ häufige Vorkommen von Pankreasatrophie bei Diabetes mellitus. Aehnlich der Fettinfiltration an den Muskeln kommt auch am Pankreas, besonders bei allgemeiner Vermehrung des Fettgewebes eine interstitielle Fettgewebsbildung vor; dieselbe ist oft mit Atrophie des Drüsengewebes verbunden, welches dann eine schmutzig gelbröthliche Färbung zeigt.

Es wurde vorher schon erwähnt, dass in Verbindung mit Blutungen eine Necrose des Pankreas gefunden wird. Diese kann eine umschriebene, hauptsächlich die mittleren Abschnitte betreffende sein, aber auch nahezu das ganze Organ (am Kopf bleibt der am Darm anstossende Theil in der Regel frei) umfassen. Durch Anhäufung von Blut, Exsudat oder einer mehr serösen Flüssigkeit in der Bursa omentalis hinter dem Magen kann eine Cyste vorgetäuscht werden, in die man am besten vom Ligam. gastrocolicum aus hineingelangt und in deren Tiefe das in mehr oder weniger grosser Ausdehnung necrotische Pankreas ganz oder in Ueberresten zu finden ist. Ausser der Necrose des Pankreasgewebes selbst, die sonst auch bei Diabetes beobachtet

wurde, gibt es dabei auch eine Necrose des Fettgewebes in der Drüse wie in ihrer Umgebung, welche in Form punktförmiger bis linsengrosser, trüber, gelbweisser Herde auftritt. Seltener erreicht sie grösseren Umfang, wobei es dann zur Sequestration grösserer Theile des Fettgewebes kommen kann. Mikroskopisch sieht man ausser dem die Necrose andeutenden Kernschwund eine Ausscheidung der Fettsäuren und die Bildung von fettsauren Salzen (Kalk?) innerhalb der Zellen. Die necrotischen Fettgewebsabschnitte sind erst nach längerem Bestand von einer zelligen Infiltration umgeben. Die Ursache dieser Necrosen wie der mit ihnen verbundenen Blutungen scheint eine Einwirkung von Pankreassaft zu sein, dessen Fettferment für die Fettgewebsnecrosen, dessen Trypsin für die Blutungen (durch Einwirkung auf die Gefässe) verantwortlich gemacht wird. Es müsste danach also stets eine Pankreasveränderung vorausgehen, durch welche der Uebertritt von Secret in die Umgebung ermöglicht wird. Das braucht nicht immer eine Necrose zu sein, denn es gibt auch gelegentlich Fettgewebsnecrosen ohne solche (bei Abscess, Krebs etc.), ja selbst durch postmortale Diffusion von Secret können kleine Necrosen im Pankreas und seiner nächsten Nachbarschaft bewirkt werden. Die schweren Fälle verlaufen klinisch in der Regel unter dem Bilde des Ileus, darum darf in Ileusfällen eine sorgfältige Untersuchung des Pankreas (am besten vor derjenigen des Magens) nicht versäumt werden.

Wesentlich die Gefässe des interstitiellen Gewebes betrifft die amyloide Degeneration des Pankreas, welche unter den bekannten Umständen ebenfalls vorkommt.

5. Als eigenthümliche angeborene Abnormitäten sind die zuweilen im Pankreas eingeschlossenen kleinen Nebenzweige zu erwähnen, sowie das Vorkommen abgesprengter Pankreasstücke (Nebenpankreas) in der Wand des Duodenums, seltener des Jejunums oder des Magens.

b) Veränderungen der Ausführungsgänge.

Von den Ausführungsgängen sind vorzugsweise Cystenbildungen zu erwähnen. Zuerst, wegen der Möglichkeit der Verwechslung mit Abscessen oder Fettgewebsnecrosen, kleine hirsekorn- bis bohnen-grosse, bald mit klarem wässerigem, bald mit gelbem, manchmal selbst etwas dicklichem Inhalte gefüllte und häufig multipel und gruppenweise auftretende Cystchen: mit katarrhalischem Secret gefüllte Retentionscysten der intraacinösen Gänge (*Acne pancreatica*). Der grosse Ausführungsgang zeigt, meist infolge von Verschluss durch Geschwülste, Concremente oder narbige Schrumpfung, Erweiterungen (*Ranula pancreatica*, Fig. 323), die entweder den ganzen Gang betreffen (rosenkranzförmige *Ectasie*), oder nur den hinter dem Verschluss liegenden Abschnitt (*cystische Ectasie*). Die grössten Cysten habe ich im Schwanztheil bei krebzigem Verschluss der vorderen Abschnitte gesehen. Das Drüsengewebe ist dabei

Fig. 323.



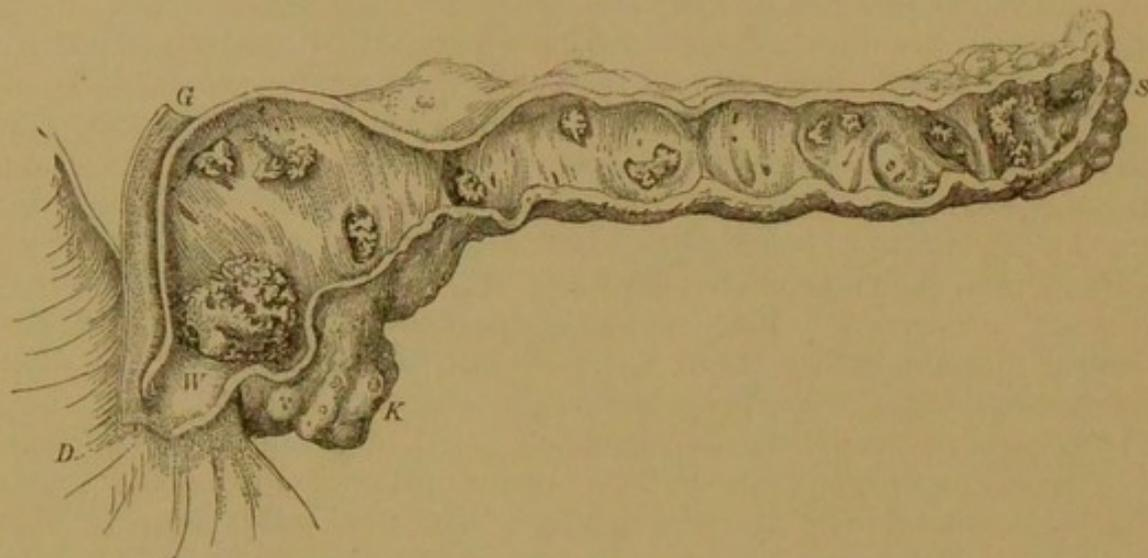

Ungleichmässige Ectasie der Pankreasgänge mit Steinen, Atrophie der Drüse. Frisches Präp. Nat. Gr.
 Ductus Wirsungianus (W) in seiner ganzen Länge aufgeschnitten; der Mündungsabschnitt normal, von der Verstopfungsstelle durch ein grosses zackiges Concrement ab die Erweiterung, welche dicht hinter dieser Stelle am stärksten ist. Aus den ebenfalls erweiterten Seitenästen schauen vielfach zackige, ganz weisse Concremente hervor. Nur am Kopf (K) und Schwanz (S) noch Andeutung von Drüsenäppchen, aber auch hier sieht man schon von aussen vielfach Concremente durchschimmern. D Duodenum. G Gallengang. Das Individuum hatte Diabetes und starb an bacillärer Lungenphthise.

meistens atrophirt. Häufig liegen in dem erweiterten Gange kleine Concretionen (Pankreassteine), welche grösstentheils aus phosphorsaurem und kohlsaurem Kalk bestehen und eine weisse Farbe, sowie eine mehr oder weniger zackige Oberfläche besitzen.

10. Untersuchung des Ganglion coeliacum.

An die Untersuchung des Pankreas schliesst man diejenige des Ganglion coeliacum, welches über ihm, um die Arteria coeliaca herum, auf der Aorta unter und vor dem Hiatus aorticus des Zwerchfells liegt. Makroskopisch wird im allgemeinen wenig zu untersuchen sein, doch ist besonders die Beachtung des umgebenden Bindegewebes (chron. Entzündung) und die Farbe des Ganglions (bräunlich bei starker Pigmentirung der Ganglienzellen) wichtig. Nach Rokitansky soll dasselbe bei Typhus, Cholera etc. sehr hyperämisch, ja zuweilen hämorrhagisch sein; von der Atrophie des Ganglions bei chronischer Entzündung des Bindegewebes um die direkt an dasselbe anstossende Nebenniere bei einzelnen Fällen von sog. Morbus Addisonii ist schon früher die Rede gewesen. Gleichfalls atrophisch ist dasselbe zuweilen bei Diabetes mellitus gefunden worden. Die Nervenzellen zeigen bei allen Cachexien eine beträchtliche Vermehrung der auch schon normal vorhandenen braunen Pigmentkörnchen, mit welcher zugleich eine Atrophie der Zellen, Schwund des Kernes etc. einhergeht. Auch im Alter nimmt das Pigment zu. Die Gefässe des Ganglion coeliacum zeigen amyloide Entartung, jedoch nur in schlimmen Fällen von

allgemeiner Amyloidartung. Die Vater-Pacini'schen Nervenendkörperchen, welche vorzugsweise in der Umgebung des Ganglion coeliacum, des Pankreas und im Mesenterium liegen, können ebenfalls allerhand circulatorische (Hyperämie, Blutung, Oedem), entzündliche (acute und chronische) sowie degenerative Veränderungen (schleimige, hyaline Degeneration, Verkalkung und Necrose) erfahren, auf welche besonders bei Pankreaserkrankungen mit Fettneurose zu achten ist.

11. Untersuchung des Gekröses.

Bevor man nun an die noch erübrigende Untersuchung des Dünndarmes geht, hat man zuerst das Gekröse (Mesenterium) einer Betrachtung zu unterziehen. Seine Dicke wechselt je nach der Menge des vorhandenen Fettes und kann diejenige eines grossen Fingers erreichen. Am Dickdarm, der ja nicht überall ein Mesenterium hat, ist seine Ausbildung und seine Länge sehr wechselnd; besonders an der Flexura iliaca ist in manchen Fällen ein abnorm langes (1' l.) Mesenterium vorhanden, welches dann leicht zu Verdrehungen des Darmes Veranlassung geben kann.

a) Veränderungen des Bindegewebes des Gekröses.

Wie das Bindegewebe in der Bauchhöhle überhaupt, so nimmt auch grade das Mesenterium an den Blutungen bei Phosphorvergiftung, acuter Leberatrophie etc., an den phlegmonösen Schwellungen bei Milzbrand etc. Theil. Eine der häufigsten Erkrankungen ist die partielle chronische Entzündung (Mesenteritiis fibrosa), welche zu den strahligen, schrumpfenden fibrösen Schwielen führt, wie sie sowohl am Mesenterium des Dünndarms, als besonders auch des Dickdarms (dasjenige der Flexura sigmoidea ist in dieser Beziehung ausgezeichnet) vorkommen.

Die Erkrankungen des Bauchfellüberzuges, insbesondere Tuberkel- und Geschwulstbildung, sind beim parietalen Peritoneum schon besprochen, es sei hier nur noch gewarnt vor einer Verwechslung mit kleinen multiplen Fettzöttchen, mit denen an manchen Mesenterien die Oberfläche so dicht besetzt ist, dass dieselbe ein sammetartiges Aussehen darbietet. In dem Mesenterium sitzen zuweilen grössere Geschwülste, von denen Fibrome, Fibrosarcome, plexiforme Angiosarcome, Dermoide, Gefässgeschwülste (Chylangiome) etc. zu nennen sind.

b) Veränderungen der Lymphknoten des Gekröses.

Das wesentlichste Interesse nehmen am Mesenterium des Dünndarmes die Lymphapparate, Lymphknoten nebst Lymphgefässen in Anspruch, da sie fast an allen Erkrankungen des Darmkanales Antheil nehmen. Sämmtliche entzündliche Darmerkrankungen können

mit Schwellung und starker Röthung (Hyperämie) der mesenterialen Lymphknoten einhergehen; am häufigsten geschieht das allerdings bei den typhösen und tuberkulösen Veränderungen, welchen auch an den Lymphknoten gleiche spezifische Veränderungen entsprechen. Zu den stärksten Schwellungen führt die typhöse Erkrankung, welche in einer gewissen Reihenfolge, von den der Ileocöcalklappe benachbarten Lymphknoten angefangen, die Knoten ergreift (Ileocöcalstrang). Der typhöse Lymphknoten erreicht die Grösse eines Taubeneies, ist sehr weich, saftreich, bald stark geröthet, bald von mehr blasser, graulicher Farbe, wodurch er die eigentlich sog. markige Beschaffenheit erhält. Die Zunahme der Grösse beruht, wie die mikroskopische Untersuchung an Zupfpräparaten zeigt, auf einer Vermehrung von Zellen, denn man findet eine abnorm grosse Menge von mehrkernigen, besonders von grossen, rundlichen, oft 12—20 Kerne beherbergenden Zellen, zu denen dann noch als besondere Eigenthümlichkeit die, wahrscheinlich mit der beträchtlichen Hyperämie und den dadurch bedingten kleinen Blutungen zusammenhängenden, sog. blutkörperchenhaltigen Zellen hinzukommen (zur Untersuchung benutze man Kochsalzlösung).

In der Regel bewirkt der typhöse Process keine weitere Veränderung als diese markige Schwellung, allein es gibt doch auch Fälle, wo kleinere oder grössere Abschnitte des Gewebes sich von der Um-

gebung durch eine gelbe Färbung abheben. Diese Theile sind necrotisch und können erweichen sowie durch Demarcation losgelöst werden, wie Fig. 324 zeigt. In mikroskopischen Zupfpräparaten aus diesen Stellen findet man necrotische und verfettete Zellen, zahlreiche freie Fett- und Eiweisskörnchen (Detritus), an gefärbten Schnitten mangelnde Kernfärbung. In den Mesenterialknoten solcher Typhöser, welche im Höhestadium der Erkrankung gestorben sind, finden sich Typhusbacillen in

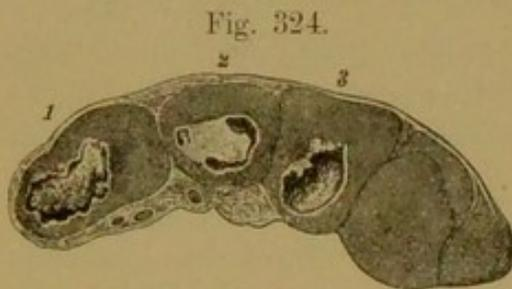

Fig. 324.
Typhöse Schwellung und partielle Necrose von Lymphknoten des Ileocöcalstranges. Durchschnitt. Nat. Gr.

Bei 1 ist die necrotische Masse vollständig losgelöst, bei 2 ist die Loslösung im Beginn, bei 3 ist die necrotische Masse ausgefallen.

Häufchen (s. Darm), welche sowohl an Deckglaspräparaten wie an Schnitten nachgewiesen werden können (alkal. Methylenblau).

Auch die tuberkulösen Veränderungen der mesenterialen Lymphknoten lassen deutlich den Gang der Erkrankung von dem Darne aus nach der Wurzel des Mesenteriums zu erkennen, denn es ist immer die dem Darm zunächst gelegene Knotenreihe, welche die ersten Tuberkelbildungen bzw. die stärksten Veränderungen zeigt. Der Zusammenhang mit tuberkulösen Darmgeschwüren wird sehr häufig durch eine Tuberkelentwicklung und chronische, mit Verdickung der Wandung verbundene Entzündung der vom Darne zu den betreffenden Knoten hinziehenden Lymph- (Chylus-) Gefässe klar vor Augen geführt. Diese Gefässe sind manchmal ganz besonders scharf bezeichnet und selbst ausgedehnt durch einen weissgelben Inhalt — gestauten Chylus, dem

durch Tuberkelentwicklung in der Wandung der Weg versperrt worden ist (Fig. 325). Es kommt im übrigen diese Chylusretention auch für sich allein vor, wobei dann natürlich die knötchenförmigen Verdickungen der Wandungen fehlen.

In den Knoten treten die Tuberkel zuerst in der Rindenschicht auf, sie verschonen aber auch die Marksubstanz nicht und durch ihre Verkäsung kann zunächst die erste, dann die letzte, d. h. also das gesammte Gewebe in eine homogene gelbe käsige Masse verwandelt werden. Die Knoten vergrössern sich dabei, wenn auch meistens nicht in dem Maasse, wie bei jener Tuberkulose, welche man unabhängig von Darmgeschwüren, am häufigsten bei Kindern findet, wo sie die Grundlage der sogenannten *Tabes mesaraica* bildet. Bei dieser Erkrankung erreichen die gleichmässig verkästen Knoten Taubeneigrösse und mehr und oft liegen an der Wurzel des Mesenteriums die grössten, durch Zusammenfluss von Drüsen entstandenen Knoten. Diese früher sog. *scrofulösen* Drüsen waren es vorzugsweise, von denen Virchow den Vergleich mit frischen Kartoffelschnitten hergenommen hat, so derb, homogen und gelb erscheinen sie auf dem Durchschnitt, nur die Feuchtigkeit fehlt ihnen. Bei diesen Formen

findet man häufig unter dem Auftreten eines grünlichen Farbtones eine Erweichung des Käses, deren centrale Entstehung durch die allseits noch bestehende feste käsige Kapsel bewiesen wird.

Wie in der Lunge und an den Bronchialknoten, so können auch hier die käsigen Massen verkalken und es deuten dann oft nur unregelmässige Kalkmassen, welche an Stelle eines Theiles oder der ganzen Knoten getreten sind, auf die früher vorhandenen Vorgänge hin.

Im Gegensatz zu diesen vom Darne nach der Wurzel zu fortschreitenden Veränderungen stehen andere, welche im Gegentheil an den der Wurzel zunächstliegenden Knoten zuerst auftreten. Dahin ge-

Fig. 325.



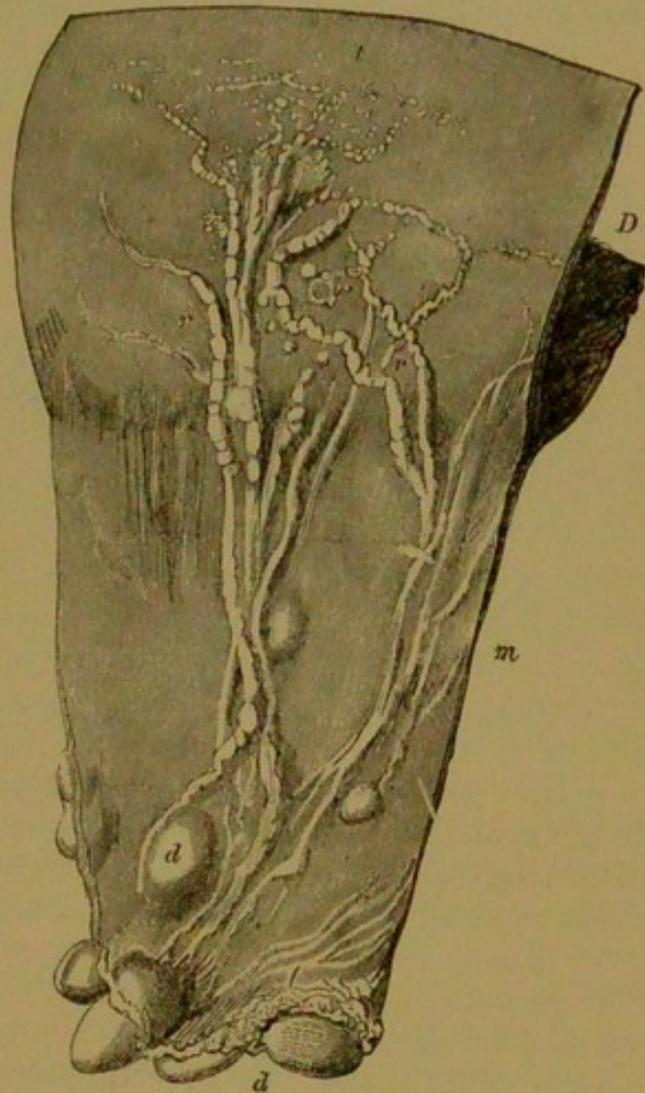

Tuberkulose der Chylusgefässe und Serosa des Darms über einem Schleimhautgeschwür, tuberkulöse Schwellung der mesenterialen Lymphknoten, Chylusretention in den entsprechenden Gefässen. Nat. Gr.

t die Tuberkel. r erweiterte mit gestautem Inhalt gefüllte Chylusgefässe. d Lymphknoten. m Mesenterium. D Darm, welcher jenseits der Mitte aufgeschnitten ist.

hören die Veränderungen bei leukämischer und aleukämischer Lymphombildung (Adenie der Franzosen, Lymphosarcomatosis, Hodgkin's disease) und die durch Milzbrand hervorgerufenen Veränderungen. Bei allen diesen Erkrankungen haben die Lymphknoten dieselben Veränderungen erlitten, wie sie früher schon von den Bronchial- und Trachealknoten beschrieben worden sind.

Carcinomatöse Veränderungen der Knoten kommen im allgemeinen seltener vor und sind nach den allgemeinen Gesichtspunkten leicht zu beurtheilen. Bei hochgradiger Amyloidentartung werden ausser anderen auch die mesenterialen Lymphknoten betheiltigt und lassen diese Veränderung an ihrer Blässe, grau durchscheinenden Farbe, an ihrer festen Consistenz und der braunen Färbung auf Jodzusatz erkennen.

Zuweilen enthalten die mesenterialen Lymphknoten schon makroskopisch erkennbares Pigment, welches verschiedener Herkunft sein kann, am häufigsten ist körniges Blutpigment, aber es kann auch eingathmete Kohle bis hierher gelangen.

Parasiten grösserer Art sind grade in den Mesenterialknoten relativ häufig gefunden worden, darunter Cysticerken, Trichinen, Pentastomum.

c) Veränderungen der grossen Blutgefässe des Gekröses.

Die grossen Venen des Mesenteriums erleiden zuweilen Veränderungen ihres Inhaltes (Thrombose) seltener von dem Darm aus (Geschwüre), häufiger durch Fortleitung von der Pfortader aus (Lebercirrhose etc.). Im ersten Falle handelt es sich um entzündliche Thrombose (Thrombophlebitis), wie man sie am häufigsten im Anschluss an Perityphlitis trifft. Bei Thrombose der Hauptstämme entsteht eine hämorrhagische Infarcirung des Darms. Selten sind Embolien und Aneurysmen der Arterien, letztere besonders in der Nähe der Abgangsstelle der ersten Theiläste der Art. mesaraica sup. Nach Ponfick können sie embolischen Ursprungs sein, man untersuche deshalb gegebenen Falles genau die Gefässe ober- und unterhalb des Aneurysmas.*) Embolische Verschliessungen des Stammes der Art. mes. sup. erzeugen schwere Störungen (hämorrhagische Infarcirung und Necrose) des Darms. Sobald man Veränderungen an den Blut- oder Lymphgefässen des Mesenteriums beobachtet hat, deren Beziehungen zu etwaigen Darmveränderungen man feststellen will, untersuche man die betreffenden Darmabschnitte sofort, indem man die Darmhöhle an der freien Seite eröffnet.

*) Bei Pferden kommen hier die durch Rundwürmer erzeugten sog. Wurm-aneurysmen vor.

12. Untersuchung des Darmes.

a. Aeussere Untersuchung.

Dünn- und Dickdarm werden im Zusammenhange untersucht und zwar zuerst ihre äusseren Verhältnisse sowohl im allgemeinen als mit besonderer Rücksicht auf den Bauchfellüberzug (Serosa).

1. Allgemeine Verhältnisse.

Die Weite des Darmkanales ist von zwei Umständen abhängig, von der Menge des Inhalts und von dem Contractionszustande der Muskulatur. Der Inhalt kann Koth oder Gas (Meteorismus) sein; an der grösseren Schwere und an dem eigenthümlich gurrenden Geräusch, welches beim Hochheben einer Darmschlinge entsteht, kann man leicht das Vorhandensein dünner Kothmassen erkennen. Die stärksten Ausdehnungen können natürlich erreicht werden, wenn neben Vermehrung des Inhalts eine Erschlaffung der Muskulatur vorhanden ist, wie es z. B. bei Cholera, an den Stellen oberhalb von acuten Stenosen etc. der Fall ist. Eine Lähmung der Muskulatur ist auch fast stets bei acuter Peritonitis vorhanden. Im Gegentheil wird die Ausdehnung durch Inhalt verhindert und sogar eine Verkleinerung der Darmlichtung herbeigeführt durch starke Zusammenziehung der Muskeln, wie sie in ganz frischen Fällen heftiger Darmentzündungen, bei Paralyse der Irren (Hungertod) etc. beobachtet wird. Auch bei langsam sich ausbildenden Stenosen hindert die dabei sich entwickelnde Hypertrophie der Muskulatur die übermässige Ausdehnung. Eine Verengerung an umschriebener Stelle kann durch äussere Einwirkung (Einklemmung im Bruchsack, peritonitische Bänder, Verschlingung etc.), sowie durch Veränderungen in der Darmwand (Narben bezw. vernarbende Geschwüre, Geschwülste, Einstülpung) zustande kommen; auch diese erkennt man deutlich schon von aussen, während die Verengerungen, welche die Höhle durch ungewöhnlichen Inhalt erleiden kann (Gallensteine, Kirschkerne etc.) nur bei der inneren Untersuchung sicher zu erkennen sind.

Die Farbe der Aussenfläche des Darmes hängt von seiner Ausdehnung, seinem Inhalt und seinem Blutgehalte ab. Je stärker die Ausdehnung, desto blasser im allgemeinen die Farbe und desto mehr weissgrau; je mehr gallig gefärbt die Inhaltmassen, desto mehr gelbliche oder bräunliche Farbe zeigt der Darm; ist aber viel Blut dem Inhalte beigemischt, so erkennt man dasselbe an der dunkelrothen Farbe der Wandungen. Durch ihre diffuse, verwaschene Beschaffenheit ist diese Farbe vor Verwechslung mit hyperämischem Roth geschützt, wie es bei heftigen Entzündungen, bei Stauungen etc. vorkommt, wo man aber stets mit Leichtigkeit die mit Blut überfüllten Gefässe zu erkennen vermag. Es liegen bei diesen Hyperämien die Gefässe nicht immer bloss oberflächlich, sondern sie schimmern auch aus der Tiefe (Submucosa und Mucosa) durch (z. B. bei Cholera), während in

anderen Fällen die Hyperämie wesentlich auf die oberflächlichen subserösen Gefässe beschränkt ist. Der letzte Zustand lässt schliessen, dass die Ursache für die Hyperämie eine lokale, von der Bauchhöhle herkommende (Peritonitis) ist. Wie die acuten Entzündungen, so sind auch die heftigen chronischen, z. B. Dysenterie, schon oft von aussen zu erkennen an der dunkelen Färbung der Wandungen und auch hierbei unterscheiden sich diese Fälle durch das Hervordringen der Farbe aus der Tiefe von jenen oberflächlichen schieferigen Färbungen, welche als Ueberbleibsel chronischer Peritonitis schon früher erwähnt wurden.

2. Die Veränderungen des Bauchfellüberzuges des Darms.

Die Erkrankungen der Darmserosa, wie sie dieselbe nur als Theil der allgemeinen Auskleidung der Bauchhöhle betreffen, weichen nicht von den früher geschilderten des Gesammtbauchfells ab. An allen allgemeinen entzündlichen, tuberkulösen, carcinomatösen Processen nimmt die Darmserosa in hervorragendem Maasse Theil. Ich will nur noch daran erinnern, dass durch ausgedehnte adhäsive Entzündung, wie durch diffuse Carcinose die sämtlichen Darmschlingen zu einem grossen Klumpen verbunden sein können, in dem es unmöglich ist, sie einzeln zu verfolgen. Man muss dann, um wenigstens einen Einblick in den Zusammenhang zu erhalten, einen oder selbst mehrere Schnitte mitten durch den Klumpen hindurch machen.

Nicht minder wichtig als diese, auf grössere Strecken vorbereiteten Veränderungen sind die partiellen, wie sie sich besonders zu tiefergreifenden Geschwüren der Schleimhaut hinzugesellen. Solche Geschwüre sind typhöse oder tuberkulöse. Die tuberkulösen, als meist mehr chronisch verlaufende, bewirken am häufigsten Veränderungen der äusseren Oberfläche, welche, bei grösserer Ausdehnung in Ringform erscheinend, in dunkelrother oder blaurother Färbung, umschriebener Verdickung des Bauchfells und Entwicklung kleinster, grauer Tuberkelknötchen bestehen. Die Tuberkeln der Serosa, welche den sichersten Beweis für die tuberkulöse Natur der an der Schleimhaut vorhandenen Erkrankung geben, breiten sich viel weiter als die anderen Veränderungen nach allen Seiten hin aus. Diese Ausbreitung geschieht dann stets mit grosser Regelmässigkeit im Verlaufe von grauen, baumförmig verästelten Gefässen, die von der gewöhnlichen Stelle der Geschwüre, gegenüber dem Mesenterialansatze, aus zu immer grösseren Stämmchen sich sammelnd nach dem Mesenterium hinziehen (die Chylusgefässe des Darmes). Es ist schon bei Besprechung der Veränderungen des Mesenteriums erwähnt worden, dass die Tuberkelentwicklung dem Laufe der Lymph- (Chylus)gefässe folgend bis zu den mesenterialen Lymphknoten weiterschreiten kann. Betrachtet man die Tuberkelknötchen auf der Serosa genauer, so kann man nicht in Zweifel sein, dass die Entwicklung von einem Punkte, dem Sitze des Geschwüres entsprechend, ihren Ausgang genommen hat, denn hier stehen die Knötchen am dichtesten, sind am grössten und zeigen schon trübe Beschaffenheit

oder gar beginnende centrale Verkäsung, während, je weiter man sich von dieser Mitte entfernt, die Knötchen um so kleiner, spärlicher und durchscheinender, d. h. also um so jünger werden. Am Dickdarm, wo die Geschwüre in Bezug auf ihren Sitz nicht diese Regelmässigkeit zeigen, wie die Dünndarmgeschwüre, geht die Tuberkelentwicklung an denjenigen Stellen, wo das Bauchfell fehlt, unmittelbar im Bindegewebe, welches an die Darmwand anstösst, vor sich. Das Gleiche ist der Fall bei dem neugebildeten Bindegewebe peritonitischer Pseudomembranen, welche sich zuweilen an den Stellen tuberkulöser Geschwüre bilden, ein Beweis, dass die Tuberkelbildung sich hier erst secundär und relativ spät zu der Geschwürsbildung hinzugesellt hat.

Nur bei ganz besonders ausgedehnten und tiefgreifenden Geschwüren kommt noch eine andere Veränderung hinzu, nämlich eine, der tiefsten Stelle des Geschwüres entsprechende Necrose der Serosa, welche sehr leicht eine völlige Zerstörung derselben, d. h. eine Perforation des Darmes hervorrufen kann. Die necrotische Stelle ist weich, von schmutzig gelblicher Farbe und hat nur in den seltensten Fällen einen Durchmesser von 1 cm oder noch mehr.

Der typhöse Process, welcher ja im allgemeinen viel schneller verläuft als der tuberkulöse, bewirkt viel seltener und in viel geringerem Maasse Veränderungen der äusseren Darmoberfläche und besonders nicht so umschriebene, da der gesammte Darm, und vor allem die Gefässe desselben, überhaupt mehr in Mitleidenschaft gezogen sind. Eine etwas stärkere Röthung pflegt die Stellen der Geschwüre zu bezeichnen und nur in jenen seltenen Fällen, wo die Geschwüre sehr tief, bis zur Serosa dringen, wird diese ähnlich wie bei den eben erwähnten tuberkulösen necrotisch und kann perforirt werden. Es fehlt aber in solchen Fällen die bei den tuberkulösen niemals fehlende Entwicklung von Tuberkeln in der Umgebung. Für alle Fälle ist freilich auch dieser Unterschied nicht stichhaltig, denn es gibt seltene Fälle von Typhus, bei welchen ähnlich wie in der Leber, den Nieren etc. auch auf dem Darmbauchfell kleinste graue Knötchen (Typhus-Granulome) sich entwickeln und es könnte dann die Diagnose zweifelhaft werden, wenn nicht die markigen Schwellungen der Mesenterialdrüsen auf den richtigen Weg leiteten. Immerhin hat man in solchen Fällen zu erwägen, ob nicht eine Verbindung von tuberkulösen und typhösen Veränderungen vorliegt.

Auch partiell von einem Punkte ausgehend, aber doch auf etwas grössere Strecken verbreitet, sind die durch Einklemmung an der Darmoberfläche erzeugten Veränderungen. Zunächst der Einklemmungsstelle, und zwar am oberen Theile weiter reichend als am unteren, ist die Oberfläche von dunkelrother und violettrother, verwaschener Farbe, die in centrifugaler Richtung allmählich immer mehr verblasst. Hat die Einklemmung längere Zeit bestanden, so ist die Darmwand morsch, necrotisch und es kann Perforation eingetreten sein. Die Einklemmungsrinne bleibt auch nach Behebung der Einklemmung (durch Operation) noch längere Zeit erkennbar.

Endlich seien noch jene Veränderungen erwähnt, welche manch-

mal Darmschlingen erleiden, die irgend eine abgesackte peritonitische Abscess- oder Jauchehöhle begrenzen helfen. Es kann sich dabei die Veränderung auf Verdickung der Serosa beschränken, es kann aber auch, besonders bei septischer Beschaffenheit des Höhleninhaltes, eine Verschwärung platzgreifen, die immer weiter dringen und schliesslich gar eine Perforation des Darmes bewirken kann. Zur Entscheidung der Frage, ob eine Perforation von innen oder von aussen her entstanden sei, muss man genau die Beschaffenheit der verschiedenen Häute der Darmwand betrachten. Da die Geschwüre nicht gleichmässig in die Tiefe schreiten, sondern eine im allgemeinen trichterförmige Gestalt besitzen, so wird diejenige Schicht, welche zuletzt perforirt wurde, die am wenigsten umfangreichen Zerstörungen zeigen, d. h. bei Perforation von innen wird die Veränderung der Serosa nur geringer sein, dagegen bei Perforation von aussen wird sie sich weiter erstrecken als an der Muscularis und der Mucosa, welche zuletzt perforirt wurden. Bei Perforation von aussen schlägt sich nicht selten die Schleimhaut durch den Riss nach aussen um.

Von Geschwulstbildungen, welche lediglich auf die Darmoberfläche beschränkt sind, ist nicht viel zu sagen. Bekannt ist, dass die Appendices epiploicae des Dickdarms zuweilen eine abnorme Grösse erreichen und dann wahre Lipome darstellen, in welchen Verkalkungen statthaben können. Durch Abreissen des oft dünnen Stieles wandeln sie sich in freie Körper der Bauchhöhle um.

Unter den angeborenen von aussen erkennbaren Veränderungen des Darmes sind als häufigste das Diverticulum ilei und divertikelartige Bildungen der Haustra coli zu nennen. Das Divertikel des Dünndarms sitzt in der Regel bei Erwachsenen etwa 1 m oberhalb der Ileocoecalclappe; es ist bald nur ganz kurz und eng, bald hat es die Weite des übrigen Darmes und ist mehrere Zoll lang. Das Ende ist entweder einfach gerundet oder läuft in zwei oder mehrere kleine abgerundete Schenkel aus (seltener). Die Schleimhaut besitzt alle Bestandtheile der übrigen Darmschleimhaut und nimmt unter Umständen auch an ihren Veränderungen Theil.

Die gewöhnlichen sog. Divertikel des Colon erreichen nie eine bedeutendere Grösse, sind meistens bohnen- bis höchstens kirschgross und bedingt durch stärkeres Vorspringen der Längs- und Querspalten. Sehr selten sind wirkliche Divertikel von beträchtlicherer Grösse. Falsche Divertikel, d. h. hernienartige Ausstülpungen der Schleimhaut zwischen Lücken oder an schwächeren (dünneren) Stellen der Muscularis finden sich zuweilen multipel am Dünndarm, meist dicht am Mesenterialansatz (Gefässdurchtrittsstellen), sind aber auch am Dickdarm, besonders an der Flexura sigmoidea beobachtet worden.

Angeborene abnorme Oeffnungen des Darmes (*Fistulae congenitae*) oder Verschlüssungen finden sich meist neben anderen Veränderungen bei nicht lebensfähigen Missgeburten.

Ueber die Lageveränderungen des Darmes wurde schon bei der Besichtigung der Bauchhöhle (S. 187) das Nöthige mitgetheilt.

b. Eröffnung des Darmes.

Nachdem die äussere Betrachtung beendet und auch der Wurmfortsatz (s. d.) noch äusserlich untersucht worden ist, wird der Dünndarm und Dickdarm im Zusammenhange herausgenommen und aufgeschnitten.

Da das untere Ende des Colon bereits abgelöst wurde, so kann man von hier aus nach oben zu weiterfahren oder man geht von dem leicht aufzufindenden Coecum aus und löst zuerst den Dickdarm hart an der Wandung von seinem Mesenterium resp. von dem anstossenden Bindegewebe ab und legt ihn zwischen die Beine der Leiche, fasst darauf wieder das Coecum, um nun auch den Dünndarm von unten nach oben dicht am Mesenterium abzulösen. Diese Ablösung wird in der Weise ausgeführt, dass man mit der linken Hand den Darm straff anzieht und das in der Art eines Violinbogens gefasste Messer in sägenden Zügen über das gespannte Mesenterium herübergleiten lässt. Die Schneide des Messers muss dabei etwas dem Darne zugekehrt werden, damit es nicht in der Richtung der Zuglinie zu schneiden hat, wodurch leicht kleine Reste des Mesenteriums stehen bleiben könnten, die dann später beim Aufschneiden hinderlich sein würden, weil sie ein gradliniges Ausspannen des Darmes verhindern. Die Ablösung wird bis zum Duodenum fortgesetzt, von dessen aufsteigendem Schenkel man noch soviel mitnimmt, wie nöthig ist, um keinen Theil ununtersucht zu lassen. Man behält nun das obere Ende des Darmes in der Hand und schlitzt ihn von hier aus, nachdem man ihn auf die linke Seite der Leiche gelegt hat, um ihn besser handhaben zu können, mit der grossen geknöpften sog. Darmscheere auf, den Dünndarm im Verlaufe des Mesenterialansatzes (weil diesem gegenüber die Peyer'schen Haufen und die an ihnen sich abspielenden wichtigen Processe ihren Sitz haben), den Dickdarm im Verfolge eines der drei Längsbänder, der sog. Tänien. Am Dünndarm zieht man den Darm durch die unbeweglich gehaltene halbgeöffnete Scheere oder, was ich vorziehe, man schiebt die ebenso gehaltene Scheere vorwärts, während man mit der linken Hand den Darm festhält, am Dickdarm macht man besser wirkliche Schneidebewegungen mit der Scheere, weil man dieselbe hier der Haustra wegen nur sehr vorsichtig und immer nur auf kleinere Strecken vorschieben kann. Während des Aufschneidens beider Darmabschnitte fasst man mit Daumen und Zeigefinger der linken Hand den linken Rand des Schnittes, während die übrigen Finger ausgespreizt werden, um den frisch aufgeschlitzten Theil darüber ausbreiten und seinen Inhalt betrachten zu können. In allen Fällen, wo man den Inhalt gewisser Theile genauer untersuchen will (z. B. den Inhalt des oberen Dünndarmabschnittes auf Trichinen), muss derselbe jetzt sofort aufgefangen werden, — Gerichtsärzte sollten die in dieser Richtung zu untersuchenden Theile stets an beiden Enden abbinden, um nichts vom Inhalte zu verlieren und denselben vor jeder Verunreinigung zu bewahren. Ist das Aufschlitzen bis zum Ende des Dickdarms ausgeführt, so beginnt man von hier aus die Hauptmasse des Kothes zu entfernen, indem man den Darm zwischen dem ausgebreiteten und nach Bedürfniss fest aneinandergelegten 2. und 3. Finger der linken Hand hindurchzieht; die gereinigten Abschnitte legt man zur späteren weiteren Reinigung in eine Schüssel oder einen Eimer mit Wasser, nur das letzte, obere Ende des Dünndarms kommt über den Rand des Gefässes zu liegen, um es nachher zu der genaueren Untersuchung sofort fassen zu können. Sobald der Darm in dem Wasser abgospült ist, zieht man ihn wiederum, nun aber von oben nach unten, zwischen den beiden Fingern der linken Hand, mit der Schleimhaut nach oben, hindurch, um nun schrittweise die einzelnen Abschnitte genau zu untersuchen. Die letzten etwa noch anhaftenden Schmutzreste können durch einen Wasserstrahl leicht noch entfernt werden.

Der Gebrauch der Finger beim Reinigen und Untersuchen des Darmes hat den Vortheil, dass man je nach Bedürfniss und Zulässigkeit den Darm mehr oder weniger kräftig zwischen dieselben fassen kann, aber den Nachtheil, dass die Finger mehr mit dem Koth in Berührung kommen. Wo ein wenig Druck nicht zu fürchten ist, ziehe ich den noch nicht gereinigten Darm vom unteren Ende des Colon an, unter dem Messingbügel eines Porzelleimers durch, in den mit reinem Wasser halb gefüllten Eimer hinein, so dass der Koth zur Seite herabfällt, und ziehe nach der

Reinigung in umgekehrter Richtung den Darm wieder unter dem Bügel her aus dem Eimer heraus.

Für manche Fälle ist auch eine andere Methode verwendbar, die von den Fleischern benutzt wird, nämlich die vollständige Umstülpung des Darmes ohne ihn aufzuschneiden, so dass die Schleimhautfläche nach aussen kommt und dafür das Bauchfell die Höhle der Röhre begrenzt. Man kann diese Umkehrung sehr leicht dadurch erreichen, dass man am oberen Dünndarmende ein kleines Stück manschettenartig umklappt und in die dadurch gebildete Rinne einen kräftigen Wasserstrahl einleitet. Dieser wird die Umstülpung immer weiter treiben, bis schliesslich der ganze Darm oder doch wenigstens der ganze Dünndarm die Schleimhautfläche nach aussen kehrt.

Es ist schon beim Mesenterium erwähnt worden, dass in Fällen, wo Beziehungen zwischen Veränderungen in diesem und im Darm genauer festgestellt werden sollen, der Darm in Verbindung mit dem Mesenterium gelassen und seine Höhle an dem freien Theile eröffnet wird. Als gewöhnliche Methode würde ich diese Art der Eröffnung, auch wenn man aus dem früher angegebenen Grund längs des Mesenterialansatzes schneidet, nicht empfehlen, da die oben angegebene Methode leichter und besonders sehr viel reinlicher ist.

c. Untersuchung des Darminhalts.

Die Untersuchung des Darminhalts hat sich auf seine allgemeine Beschaffenheit, sowie auf besondere abnorme Bestandtheile zu erstrecken. In Bezug auf die allgemeinen Verhältnisse bedürfen der Beachtung die Menge, die Farbe, die Consistenz und der Geruch, in Bezug auf die besonderen Beimengungen die von den eingeführten Speisen herrührenden, die von dem Individuum selbst stammenden und die parasitären Beimengungen.

1. Allgemeine Verhältnisse.

Die Menge des Darminhaltes ist sowohl abhängig von der Einnahme, als auch von der Ausgabe, sowie von Absonderung seitens der Darmwandungen. Grosse Menge Speisebrei von gewöhnlicher Beschaffenheit im Dünndarm beweist kurz vorhergegangene reichliche Einnahme; grosse Menge im Dickdarm, besonders wenn die Massen sehr hart und geballt sind, weist auf trägen Stuhlgang, Verstopfung, Koprostase hin; abnorm geringe Mengen Darminhalt sprechen für geringe Einnahme, grosse Mengen abnorm flüssigen Inhaltes für wässrige Ausscheidung von der Wandung her.

Die Farbe ist wesentlich bedingt von der Menge der beigemischten Galle, bei gänzlichem Mangel derselben (Icterus) hat der Koth eine graue Färbung. Durch Beimengung von Blut (Melaena, Sedes cruentae) wird je nach der Menge desselben die Farbe eine heller oder dunkler rothe, schliesslich fast schwarze, ähnlich derjenigen, welche durch Einführung gewisser Arzneimittel, besonders Eisen, erzeugt wird. Eine dunkelgrüne Farbe zeigt der Darminhalt nach dem Genusse von Calomel, eine gelbe nach demjenigen von Rhabarber. Als besonders eigenthümlich ist noch die gelbe erbsbreiartige Farbe der Typhusstühle, sowie die weissliche (reisswasserähnliche) der

Cholerastühle zu erwähnen. Der dem Inhalt oft beigemischte Schleim kann ungefärbt oder durch Galle hell- oder orangegelb oder durch beigemengte Kothmassen schmutzig braungelb gefärbt sein. Auch einzelne Epithelzellen zeigen nicht selten eine gallige Färbung.

Die Consistenz wechselt vom Wässerigen bis fast Steinharten; die Cholerastühle gehören zu den dünnsten (Reiswasser), die Typhusstühle sind breiartig (Erbsbrei). Bei hartnäckiger Stuhlverstopfung (Koprostase) findet man in den Haustra coli kleine runde fast steinharte Kothballen. Weichheit der Faeces mit oder ohne Formung zu Ballen kann von Beimengung von Schleim, Fett, Wasser oder jungem Gemüse oder Obst herrühren. Ein bis in den Mastdarm weichbreiiger Koth ist, falls er nicht durch Abführmittel oder die Diät (viel Fett, Obst, junge Gemüse) erzeugt ist, stets pathologisch. Man erkennt letztere Ursache schon makroskopisch an den vorhandenen Pflanzenresten, noch sicherer mikroskopisch, wobei man besonders auf Spiralfasern, verholzte Zellen etc. achte; wässriger Stuhl zerdrückt sich unter dem Deckglas nicht gleichmässig zäh, sondern läuft beim Nachlassen des Druckes in vielen kleinen Streifen wieder zusammen. Ist Schleim oder Fett vorhanden, so zerdrückt die Masse sich ganz gleichmässig, aber erst das Mikroskop kann entscheiden, welches von beiden vorhanden ist (Nothnagel).

Der Geruch richtet sich ganz nach der Menge der vorhandenen Fäcalstoffe; frischer Cholerastuhl riecht gar nicht, die dünnen Stühle bei Dysenterie stinken sehr stark, Typhusstühle haben ebenfalls nur wenig Geruch, sehr stinkend sind die gallenlosen Fäces bei Icterus, diejenigen der Fettdiarrhoe riechen nach Fettsäuren etc.

Die mikroskopische Untersuchung kann frisch in Kochsalz oder an Deckglaspräparaten vorgenommen werden. Um den Geruch der eigentlichen Fäcalmassen etwas zu verdecken, kann man meistens ohne Schaden die Massen in einer Carbolsäurelösung aufweichen (Bizzozero). Im normalen Koth findet man vereinzelte Plattenepithelzellen aus der Analgegend, Cylinderepithelzellen aus dem eigentlichen Darmrohr, bald gallig gefärbt bald nicht. Sehr zahlreich pflegen die Reste pflanzlicher Nahrungsmittel zu sein, aber auch Reste von Muskelfasern, Fett in Tropfen und Krystallform pflegen stets vorhanden zu sein. Endlich fehlen niemals eine grosse Menge von Krystallen, besonders Tripelphosphate, und Bakterien verschiedener Art. Für Gerichtsärzte ist es unter Umständen wichtig die Bestandtheile des Meconiums, jener dickbreiigen, zähen, braungrünen Inhaltsmasse des Dickdarms neugeborener Kinder zu kennen. Diese sind hauptsächlich rundliche oder ovale, verschieden grosse (2—40 μ) homogene grüne Körnchen und Kügelchen (Meconium-Körperchen), welche mit Salpetersäure behandelt schmutzig blau werden und als Gallenfarbstoffconcremente anzusehen sind. Ausserdem zeigen sich grosse Mengen von Detrituskörnchen, Fetttröpfchen, Cholesterinkrystalle und vereinzelte Darmepithelien.

2. Die abnormen Beimengungen.

Die abnormen Beimengungen zu dem Darminhalt anlangend, so sind von den aus der Nahrung stammenden unverdaulichen Dingen eigenthümliche rundliche Fettballen zu erwähnen, die ähnlich wie bei Kindern die grossen Milchkäseballen im Magen, so bei Erwachsenen gefunden worden sind und aus unverdaulichem und zusammengeballtem Fett bestehen. Dahin gehören ähnliche Ueberreste von Fleischnahrung (früher sog. Darminfarcte), aus elastischen Fasern, Sehnen und Fascien, Fettgewebe, aber auch noch einzelnen Muskelfasern bestehend, ferner die unverdaulichen Reste von Obst (Kerne, Apfelsinenschläuche) etc. Amylon kommt im normalen Stuhl spärlich in Pflanzenzellen eingeschlossen vor; bei gemischter Kost ist Stärke in wohlerhaltenen isolirten Körnern niemals, in zertrümmerten Bruchstücken nur ausnahmsweise und dann in ganz vereinzelt Stückchen nachzuweisen. Jedes einigermassen reichlichere Erscheinen in den beiden letzten Formen ist deshalb als pathologisch anzusehen (Nothnagel). Zur Erkennung des Amylum setze man Jodlösung zu, welche dasselbe blau färbt. (Freilich geben nicht mehr alle Körner die Reaction.)

Bruchstücke von Muskelfasern, welche stets, oft mit undeutlicher Querstreifung und meist durch Galle gelb gefärbt, im normalen Stuhl vorhanden sind, finden sich abnorm reichlich in den meisten dünnen und breiigen Stühlen.

Fett findet sich in den Faeces in Tropfen- und Krystallform; die Krystalle nehmen in alkoholischer Alkanaextractlösung eine prachtvolle rothe Farbe an, welche sie auch beim Ausspülen in Salzsäure-Alkohol wie die Fetttropfen behalten. Das Fett kann in Tropfen- und Krystallform vermehrt sein; es können sich daraus kleinere oder grössere weissliche Klümpchen bilden; besonders häufig bei Phthisikern. Auffallender Reichthum der Faeces an Fett ist schon öfter bei Pankreaserkrankungen beobachtet worden, bei Kindern gibt es eine besondere fieberhafte (Pankreas-) Krankheit, welche wegen des Fettgehaltes der Faeces, die fettig glänzend aussehen und stark nach Fettsäuren riechen, als Fettdiarrhoe bezeichnet wird.

Von Milchnahrung können weisse, aussen gallig gefärbte Casein-Klümpchen in den Faeces vorkommen.

Die vom Körper stammenden Beimengungen können sehr verschiedener Art sein. Zunächst finden sich im Darminhalte häufig abgestossene Epithelien, welche Quellung, Verfettung und körnigen Zerfall, hyaline Necrose zeigen. Bei manchen Krankheiten (Cholera, Dysenterie im Anfangsstadium, Typhus etc.) finden sich sogar noch zusammenhängende Fetzen, ja handschuhfingerförmige Ueberzüge der Zotten. Obwohl manches davon als postmortale Erscheinung zu betrachten ist, so lehrt doch die Untersuchung des Stuhls Lebender, dass eine, manchmal sogar sehr beträchtliche Abstossung der Epithelien auch während des Lebens vorkommt.

Leukocyten trifft man im Ganzen selten; zahlreich sind sie nur

bei Verschwärungen vorhanden, besonders bei Dickdarmgeschwüren. Mit dem Einbruch eines Eiterherdes können sie in dicken Haufen in den Darminhalt gelangen.

Blut findet man im Darminhalt bei Geschwürsbildung, besonders dysenterischer und typhöser, dann bei bedeutender Blutstauung, besonders bei Lebereirrhose. Grade in diesem Falle ist es oft unmöglich die Austrittsstelle des Blutes aus den Gefässen zu bestimmen, da es in der Regel aus vielen kleinen hervorkommt. Es ist aber dann, wie schon beim Magen erwähnt wurde, mehr gleichmässig dem Inhalte beigemischt, während es in Form grösserer Klumpen vorhanden ist, wenn es aus grösseren Gefässen stammt. Die rothen Blutkörperchen werden sehr schnell im Darm zerstört, so dass man sie selbst in hellroth aussehenden Massen manchmal nicht mehr gut sieht. Trotzdem kann eine Resorption derselben aus dem Darmlumen stattfinden und man versäume nicht, durch Untersuchung der entsprechenden Lymphknoten nachzuforschen, ob etwa eine Resorption stattgefunden habe.

Schleim kommt seltener in grösseren Massen (Sommerdiarrhoe der Kinder), häufig als Ueberzug von Kothballen oder als Fetzen oder auch so innig mit dem Koth gemischt vor, dass er nur bei der mikroskopischen Untersuchung erkannt werden kann. Die Fetzen sind gallertig durchsichtig oder (meist durch Epithelien) grau getrübt; die unter dem Mikroskop meist unregelmässig streifige Masse wird durch Essigsäure noch weiter streifig getrübt. Sie enthält stets wechselnde Mengen von Bakterien, Zellen, Nahrungsbestandtheilen etc., öfter auch Gallenfarbstoff. Zuweilen erscheint der Schleim in besonderen Formen, als Kügelchen, als Cylinder, durchsichtig grau oder mehr oder weniger gelb oder braun gefärbt. Diese Dinge sind oft fälschlich für Würmer oder fibrinöse Exsudate gehalten worden. Sie kommen vorzugsweise bei Darmverengerungen vor.

Als vom Körper stammende Bestandtheile sind endlich noch die gelegentlich (z. B. bei schwerer Dysenterie) vorkommenden abgelösten Schleimhautfetzen, die in dem Stuhl Lebender schon beobachteten ganzen Darmstücke (Necrose durch Invagination), die sehr selten in den Darm gerathenden Stücke von Geschwülsten, abgestorbenen Föten (Extrauterinschwangerschaft), sowie endlich die Gallensteine zu erwähnen, welche unter Umständen einen Verschluss des Darmrohres bedingen können (Fig. 300, S. 535).

Die in den Darm gerathenen Gallensteine sind leicht von den im Darm selbst gebildeten Darmsteinen (Enterolithen) zu unterscheiden, obgleich es auch Mischformen gibt, insofern ein Gallenstein den Kern zu einem Darmstein abgeben kann. Man kann 3 Sorten von Darmsteinen unterscheiden; 1) Phosphatsteine, mit einem Fremdkörper als Kern (Incrustationen); 2) Kothsteine, aus verfilzten Pflanzenresten, Haaren, mit Kothbestandtheilen und Kalk- und Magnesiumsalzen; 3) Steine aus genossenen Arzneimitteln (Magnesia) oder sonstigen Stoffen (Kreide, Schellack).

Zahlreich sind die im Darminhalte vorkommenden Krystalle, welche jedoch vorläufig noch keinerlei diagnostische Bedeutung besitzen.

Es gehören hierher die phosphorsaure Ammoniakmagnesia (Sargdeckel, aber auch unregelmässige Formen), der neutrale phosphorsaure Kalk (in drusenartigen, aus plumpen Keilen bestehenden Haufen), klumpige, gelb pigmentirte Kalksalze, seltener Cholesterin, oxalsaurer Kalk (Briefcouvert), zuweilen die Charcot-Neumann'schen Krystalle. Nothnagel, welchem diese hauptsächlich auf den Stuhl Lebender sich beziehenden Angaben im wesentlichen entnommen sind, konnte keinerlei pathologische Beziehungen der Krystallbildungen auffinden.

Zum Theil ebenfalls in das Gebiet der im Darmlumen sich bildenden abnormen Bestandtheile gehören die Darmschmarotzer, unter welchen die bedeutungslosesten und die wichtigsten Formen vertreten sind. Während des Lebens findet man sie selbst oder doch ihre Eier in den Fäces (mit Ausnahme der Trichinen), für die Diagnose ist deshalb die Kenntniss der Eier wichtig (Fig. 326).

Fig. 326.



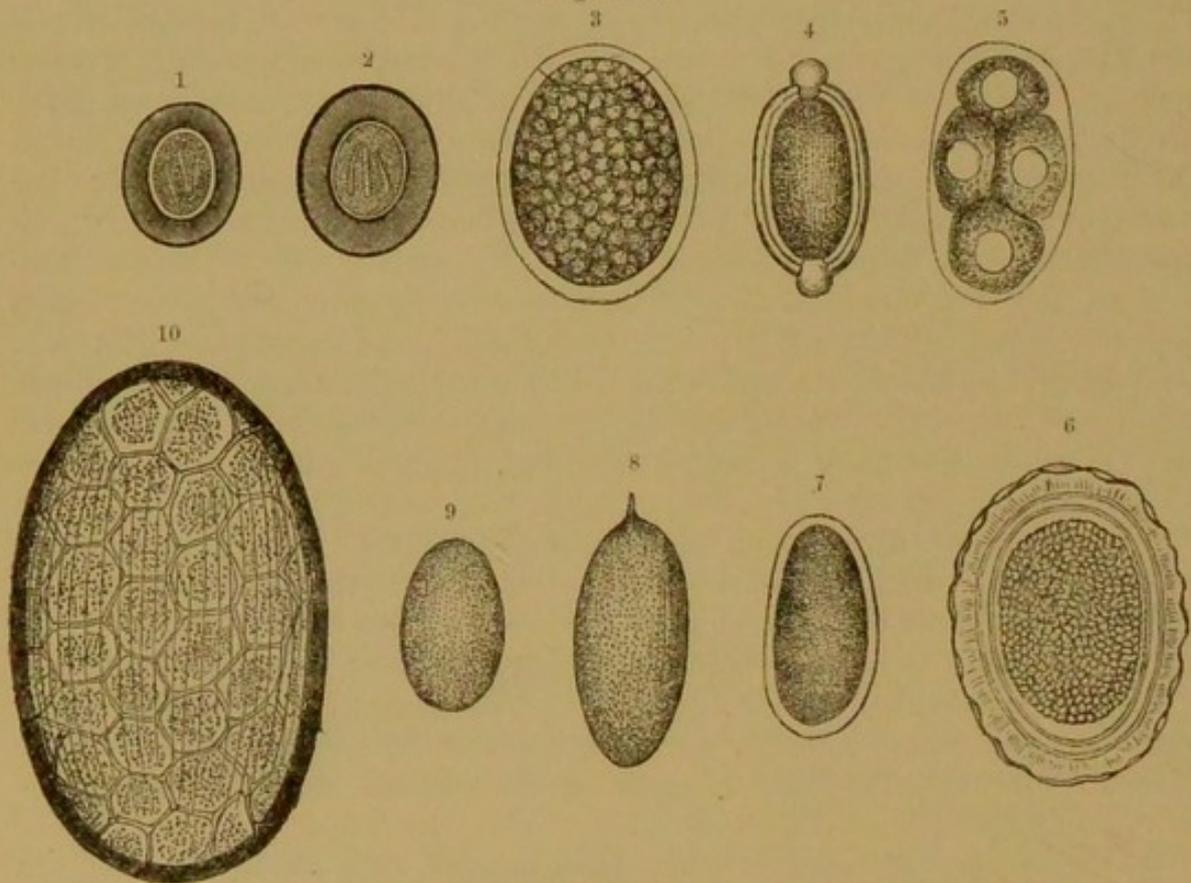

Eier verschiedener Darmschmarotzer, sämmtlich ungefähr gleich stark vergrössert, nur No. 8 sollte fast so gross wie No. 10 sein. 1—4, 6, 7, 9 nach Heller, 5 nach Bizzozero.

Die Eier stammen von: 1 *Taenia solium*. 2 *Taen. saginata*. 3 *Bothriocephalus latus*. 4 *Trichocephalus dispar*. 5 *Anchylostomum duodenale*. 6 *Ascaris lumbricoides*. 7 *Oxyuris vermicularis*. 8 *Distomum haematobium*. 9 *D. lanceolatum*. 10 *D. hepaticum*.

Die thierischen Schmarotzer des Darmes gehören, von dem sehr seltenen Vorkommen von Fliegenlarven (*Anthomya cuculina*), welche aber doch schon mehrmals als Ursache hartnäckiger Stuhlverstopfung erkannt wurden, sowie von dem gelegentlichen Befund eines *Pentastomum* in der Darmwand abgesehen, sämmtlich dem Gebiet der Wür-

mer an. Es kommen sowohl Rund- wie Plattwürmer vor. Unter den Rundwürmern (*Nemathelmia*) nehmen die nur zeitweise sich dort aufhaltenden Trichinen ihrer Wichtigkeit für das Leben des Inhabers wegen das hervorragendste Interesse in Anspruch.

Die Trichinen halten sich im wesentlichen nur in den oberen Theilen des Dünndarmes auf, welche deshalb in den betreffenden Fällen die Hauptaufmerksamkeit erfordern. Etwa $2\frac{1}{2}$ Tage nach der Aufnahme trichinenhaltigen Fleisches haben die Thiere ihre Geschlechtsreife erlangt, 5 Tage später, also 7—8 Tage nach der Einführung beginnt die Ausstossung der jungen Würmchen, welche nach Eindringen der Weibchen in die Darmwand hier erfolgt, so dass die Jungen sofort in die Saft- und Lymphräume der Därme gelangen, von wo aus sie nach den Muskeln weiter wandern. Die Weibchen sind leicht durch ihre Grösse (bis 3 und 4 mm) und durch die in ihnen enthaltene Brut von den kleineren Männchen (bis $1\frac{1}{2}$ mm) zu unterscheiden. Die Brutbildung dauert 4—5 Wochen, manchmal schubweise, fort, aber selbst in noch späterer Zeit hat man vereinzelte Thiere im Darm gefunden. Zur Untersuchung genügt es, einen Tropfen Darminhalt in etwas Wasser zu vertheilen und bei schwacher Vergrösserung zu durchsuchen, doch kann man, wie aus der Grössenangabe schon hervorgeht, besonders die Weibchen auch schon mit blossem Auge erkennen.

Noch ein anderer Wurm aus der Reihe der Rundwürmer hat grosse Bedeutung, da er eine tödtliche Anämie (durch Blutentziehung und Abscheidung von Toxinen) bedingen kann, das *Anchylostomum duodenale* (*Doehmius duoden.*), welches nicht, wie der Name vermuthen lässt, im Duodenum, sondern im Jejunum und Ileum seinen Hauptsitz hat.

Die Männchen sind 8—12 mm, die Weibchen 8—10 mm lang, bis 1 mm dick, sie legen Eier, welche 60—75 μ lang, 36—45 μ dick sind und in grosser Menge in dem Koth während des Lebens erscheinen, nachdem sie bereits innerhalb des Darmes eine mehr oder weniger weit gediehene Furchung erfahren haben. Daran sind sie leicht kennlich (Fig. 326.5). Lässt man den Koth bei 25—30° C. stehen, so entwickeln sich innerhalb eines bis mehrerer Tage die Embryonen und schlüpfen aus. Die neugeborenen Larven, welche niemals in frischem Stuhl vorhanden sind, sind 250 μ lang, 17 μ dick, die reifen Larven 700 μ lang, 30 μ dick.

Der Wurm saugt sich am Darm fest, und schädigt den Träger nicht nur durch die directe Blutentnahme, sondern auch dadurch, dass an der Bissstelle, nachdem der Wurm selbst sie losgelassen hat, noch eine Zeit lang ein tropfenweises Abfliessen von Blut statthat. In der Umgebung der Bissstelle entwickelt sich eine entzündliche Infiltration. Bei Berg- und Erdarbeitern verschiedener Art (in Deutschland besonders bei Ziegelbrennern am Rhein) wurden schwere Anämien als Folgen der *Anchylostomiasis* erkannt. Neben dem Anch. kommt, besonders in Oberitalien, noch ein zweiter, zuerst bei der *Cochinchinadiarrhoe* aufgefundener Eingeweidewurm, die *Anguillula*, öfter vor, von welcher zwei Entwicklungsformen bekannt sind, welche man zuerst als zwei Arten, *A. intestinalis* und *A. stercoralis* angesprochen hatte. Die *Anguillula intestinalis* legt Eier, welche meist zu Schnüren von 2—6 vereinigt sind, eine Länge von 65—70 μ , eine Breite von 34—39 μ besitzen, aus denen sich schon im Darm die Embryonen entwickeln, so dass man in frischen Stuhlentleerungen in der Regel bloss die Larven findet (*Bizzozero*).

Die sonst noch vorkommenden Rundwürmer haben nur geringere Bedeutung: Der am häufigsten im Darne vorkommende Rundwurm und grössere Parasit ist ein Spulwurm (*Ascaris lumbricoides*), dessen regenwurmähnliche, nach vorn sich stärker zuspitzende Gestalt ihn leicht erkennen lässt. Er lebt oft in grossen Mengen im mittleren Dünndarm, kommt aber häufig auch im Duodenum und selbst gelegent-

lich im Magen oder noch höher oben, oder auch in einem Gallen- oder dem Pankreasgang vor.

Die Weibchen sind 25—40 cm lang und 5 mm dick, die Männchen, deren Hinterende abgeplattet und eingerollt ist, sind höchstens 25 cm lang und 3 mm dick. Die Mundöffnung ist von 3 Lippen umgeben. Eier (Fig. 326,6) gelbbraunlich, oval, mit doppelter Schale, oft noch von einer unregelmässigen, dunkelbraungrünen Eiweiss-hülle umgeben; 60—75 μ lang, 45—55 μ breit.

Nur selten kommt eine kleinere Spulwurmart, der Katzenspulwurm, *Ascaris mystax*, vor, bei dem das Männchen 4,5—6 cm lang, 1 mm dick, das Weibchen 5—12 cm lang und 1,7 mm dick ist. Der Kopf ist mit zwei membranösen, 2—4 mm langen, flügelartigen Anhängen versehen.

Die Klasse der Rundwürmer liefert ferner noch den Pfriemenschwanz, Madenwurm (*Oxyuris vermicularis*), welcher den ganzen Darm bewohnt, die Männchen und Jugendformen den Dünndarm, die befruchteten und reifen Weibchen vorzugsweise das Coecum. Diese steigen zum Eierlegen in den Mastdarm hinab.

Der Wurm ist cylindrisch, mit schmälere Halse und einer blasenartigen Auftreibung der Chitindecke am Kopfende. Das Männchen wird bis 4 mm lang, mit abgerundetem und gekrümmtem Schwanzende, das Weibchen ca. 10 mm lang, mit lang zugespitztem Ende. Die Weibchen sind viel zahlreicher und wegen ihrer Grösse leichter zu sehen, als die Männchen, zu deren leichterem Aufsuchen man den Darm-schleim auf einer Glasplatte ausbreitet und bei durchfallendem Lichte untersucht. Die Eier der Oxyuren (Fig. 326,7) sind 52—55 μ lang, 27—30 μ breit, oval, aber auf der einen Seite stärker gewölbt, ihre Schale ist zart, dreifach geschichtet; die Entwicklung des Embryo oft schon weit vorgeschritten.

Ein häufigerer Rundwurm ist noch der Peitschenwurm (*Trichocephalus dispar*), welcher meist nur in wenigen Exemplaren im Coecum seinen Aufenthalt hat.

Er wird 40—50 mm lang, die Männchen sind etwas kleiner als die Weibchen. Das vordere Ende des Leibes ist fadenförmig und sitzt der Darmoberfläche gewöhnlich fest auf d. h. steckt in der Schleimhaut, das hintere Ende ist bis 1 mm dick und bei den Männchen spiralig eingerollt, mit Penisscheide und Spiculum versehen, bei den Weibchen dagegen ziemlich gerade gestreckt. Die Eier (Fig. 326,4) sind 52—60 μ lang, 25 μ breit, oval, mit dicker, brauner Schale versehen, deren Pole zu dicken, glashellen Zapfen verdickt sind (Citronenform).

Der *Echinorynchus gigas* (Männchen bis 10, Weibchen bis 32 cm lang), weiss, kommt beim Menschen als grösste Rarität, häufiger beim Schwein vor.

Die Plattwürmer, *Platyhelminia*, finden hauptsächlich durch die Bandwürmer, Cestoden, Vertretung. Es kommen von denselben 3 Hauptformen vor: die *Taenia solium* oder *armata*, die *T. saginata*, *inermis* oder *mediocannelata* und der *Bothriocephalus latus*, welche sich sämtlich vorzugsweise im Dünndarm aufhalten.

Die *Taenia solium*, *armata*, welche aus dem *Cysticercus cellulosae* der Schweine hervorgeht, ist die kleinste Art derselben (2—3 Meter).

Der stecknadelkopfgrosse Kopf trägt vier seitliche Saugnäpfe und am Scheitel einen vorspringenden Höcker (Rostellum) mit einem Hakenkranze von 26—32 Haken. Saugnäpfe und Rostellum sind bei alten Thieren schwarz gefärbt. An den Kopf schliesst sich der dünne, etwa 1 Zoll lange Hals mit nur mikroskopisch wahrnehmbaren Gliedern, dann der gegliederte Körper, dessen Glieder erst breiter als lang, etwa 1 m vom Kopfe entfernt quadratisch, später länger als breit sind. Die Geschlechtsöffnung liegt seitlich, an den benachbarten Gliedern mit der Seite ab-

wechselnd, der centrale Uterusgang hat 7—10 baumförmig verästelte Seitenzweige. Häufig sieht man an einzelnen Gliedern, besonders da, wo die Geschlechtsöffnung liegt, blasenartige hydropische Auftreibungen. Die reifen Eier (Fig. 326,1) sind rundlich, von 32—35 μ Durchmesser; ihre dicke Membran radiär gestreift, im körnigen Inhalt 6 feine Häkchen. Wenngleich der Wurm meistens solitär vorkommt, so kann doch auch eine grössere Anzahl gleichzeitig anwesend sein. Atrophie und Spaltung von Gliedern kommt vor.

Die *Taenia saginata*, *inermis*, *mediocannelata* entwickelt sich aus der Finne des Rindes.

Sie wird 4 m lang, hat ebenfalls 4 Saugnäpfe, entbehrt aber des Rostellum und Hakenkranzes, weshalb der auch so schon etwas grössere Kopf eine plumpere Gestalt besitzt. Die schwarze Pigmentirung am Kopfe alter Individuen ist meistens sehr deutlich. Am Halse ist die Gliederung schon makroskopisch zu erkennen. Die Glieder, welche im ganzen, besonders aber in der Dicke mächtiger sind als diejenigen der *Taenia solium* (wohlgenährt, *saginata*), nehmen anfangs schneller an Breite als an Länge zu, die reifen sind aber ebenfalls bedeutend länger als breit, die Geschlechtsöffnung liegt an der Seite, etwas nach hinten von der Mitte, ebenfalls alternierend. Vom Uterus gehen jederseits 20—25 Seitenzweige ab, welche meistens nur dichotomische Theilungen erkennen lassen. Die Eier (Fig. 326,2) sind ganz ähnlich denen der *T. solium*, nur etwas dicker und mehr oval; auch sie enthalten 6 Häkchen. Atrophie und Spaltbildungen wie bei der vorigen.

Der *Bothriocephalus latus* bewohnt im Blasen zustande die Muskeln etc. von Fischen (Hecht, Lachs, Quappe u. a.) und wird dementsprechend hauptsächlich in der Nähe des Meeres oder grösserer Seen beobachtet.

Er kann 5—8 m an Länge erreichen, hat einen länglichen, keulenförmigen, in der den Gliedern entgegengesetzten Richtung abgeplatteten Kopf mit 2 an den schmalen Seiten liegenden länglichen, rinnenartigen Saugnäpfen ohne Hakenapparat. Die Glieder sind bei weitem viel breiter (24 mm) als lang (3—3,5 mm) und tragen die gesonderten Geschlechtsöffnungen an der einen der beiden Flachseiten; der Uterus erscheint als kleiner dunkler rosettenartiger Körper. Manchmal sind einzelne Glieder durchlöchert (gefenstert) oder gespalten. Die Eier (Fig. 326,3) sind oval, 70—80 μ lang, 48—56 μ breit, haben einen körnigen Inhalt und eine dünne, leicht bräunliche Schale, welche an dem einen Pol einen deutlichen Deckel erkennen lässt.

Als seltene Bewohner des Menschen sind noch 2 Bandwürmer zu nennen: die *Taenia cucumerina* s. *elliptica*, der gewöhnliche Hundebandwurm, welcher 15—20 cm lang wird und dessen Kopf, wie das bei allen Bandwürmern unserer Haussäugethiere der Fall ist, mit Rostellum und Hakenkranz versehen ist. Er besitzt scharf abgesetzte Glieder, deren hintere kürbiskernähnliche Gestalt haben. Die männlichen und weiblichen Geschlechtsöffnungen liegen getrennt an den beiden Rändern der Glieder, der Uterus ist unregelmässig gestaltet, die Eier liegen zu 6—15 in rundlichen Ballen (Coccons) zusammen. Die reifen Glieder haben eine röthliche Farbe. Die *Taenia nana*, auch mit Rostellum und Hakenkranz versehen, 15 mm lang, ist in Aegypten beobachtet worden.

Sehr selten kommen im Darm Distomen vor, eher schon ihre Eier. Diejenigen von *D. hepaticum* (Fig. 326,10) sind braun, 130—145 μ lang, 80—90 breit; diejenigen des *D. lanceolatum* (Fig. 326,9) sind dunkelbraun, 40 μ lang, 20 breit. Das *D. haematobium* (Bilharzia) resp. seine Eier (Fig. 326,8) und Embryonen werden in der Darmwand selbst gefunden, wo sie einerseits schwere dysenterieartige Entzündungen erzeugen sollen, andererseits polypöse, bis apfelgrosse Schleimhautwucherungen bewirken.

In neuerer Zeit mehren sich die Beobachtungen von Protozoen verschiedener Art, welche besonders bei diarrhoischen Zuständen gefunden wurden, zum Theil wohl nur als Saprophyten, zum Theil als Krankheitserreger.

Zu diesen gehört die *Amoeba coli*, welche bei tropischen wie manchen einheimischen Dysenterien sowohl im Darminhalt, wie in der Darmwand gefunden wird, wo sie den entzündlichen Veränderungen vorausgeht. Sie stellt eine runde, einkernige, in Methylenblau sich färbende Zelle mit vielen Vacuolen dar. Nach neueren Angaben gibt es verschiedene Arten pathogener und nicht pathogener Amöben im Darm.

Schon länger bekannt ist die *Cercomonas intestinalis*, ein länglich ovales, 0,018—0,011 mm langes und 0,008—0,011 mm breites, an dem einen Ende abgerundetes, an dem anderen mit einem dünnen, fadenartigen Anhang versehenes Thierchen, welches besonders im Darmschleim bei Kinderdiarrhoe, sowie in Cholera- und Typhusstühlen häufig in lebhafter Bewegung gefunden wurde. Auch die *Trichomonas intestinalis* ist bei Typhus und Diarrhoe gefunden worden. Sie ist birnförmig gestaltet, 0,01—0,0015 mm lang, besitzt 4 Geisseln und einen Wimperbesatz. Seltener wurde das *Balantidium (Paramaecium) coli* beobachtet, ein drehrundes, nach vorn eiförmig zugespitztes und mit seitlichem Munde, hinten mit Afteröffnung (?) versehenes Thierchen, welches an seiner ganzen Oberfläche mit Flimmerhaaren bedeckt ist und in seinem feinkörnigen Innern einen Nucleus und zwei contractile Blasen (Vacuolen) enthält.

Sowohl der kranke wie der gesunde Darm mit Ausnahme desjenigen der Neugeborenen enthält eine grosse Menge von pflanzlichen Organismen besonders aus der Gruppe der Bakteriaceen, welche in neuerer Zeit eine so grosse Wichtigkeit erlangt haben. Eine gewisse Menge von Hefepilzen (*Saccharomyces*) findet man fast in jedem normalen und pathologischen Stuhl; sie sind in der Regel durch Galle gelb gefärbt. Von den Bakterien kommen sowohl Mikrokokken wie Stäbchen vor, insbesondere der *Bacillus subtilis*, oft mit zahlreichen dunkel contourirten, glänzenden Sporen und das Bakterium *coli commune (Colibacillus)*, welches mit dem Typhusbacillus die grösste Aehnlichkeit hat und wie dieser nach Gram nicht gefärbt werden kann.

Von den auch in die Darmwand eindringenden Bakterien genügt es, den Tuberkel-, Typhus- und Milzbrandbacillus zu nennen. Dagegen muss noch etwas genaueres über den Koch'schen Kommabacillus der Cholera gesagt werden, welcher sowohl in den Faeces während des Lebens, wie in dem Darminhalt nach dem Tode vorkommt. Dieser Bacillus oder, wie es richtiger heisst, dieser *Vibrio* oder dieses *Spirillum* bildet ca. 1,5 μ lange, $\frac{1}{3}$ — $\frac{1}{6}$ μ dicke, mehr oder weniger gekrümmte Stäbchen mit abgestumpften Enden. Er kann fast in Reinkultur oder mit anderen Bakterien gemischt vorhanden sein; man findet ihn am sichersten in den Schleimflöckchen der Reisswasserstühle, wo er in einer Anordnung vorkommt wie ein Schwarm von Fischen, die in einem langsam strömenden Gewässer hintereinander herziehen (Koch). Deckglastrockenpräparate färbt man in conc. wässriger Fuchsinlösung, wäscht tüchtig in Wasser aus, trocknet und deckt mit Canadabalsam ein. Sollte die Untersuchung verdächtigen Darminhalts kein oder ein zweifelhaftes Resultat geben, so vermischt man ein Schleimpfröpfchen oder einige Oesen des Darminhaltes mit einer 1 proc. alkalisch gemachten Peptonlösung, der 1 pCt. Kochsalz zugesetzt wurde und lässt im Brutofen stehen. Es bildet sich dann, falls Kommabacillen vorhanden sind, nach 6—12 Stunden an der Oberfläche eine fast vollständige Reinkultur und man kann nun in einem von der Oberfläche,

besonders am Rande der Flüssigkeit entnommenen Tröpfchen die Bacillen sicher nachweisen. In den Culturen trifft man neben den kurzen Komma- auch längere Spirillenformen. Der von Finkler und Prior entdeckte Kommabacillus ist etwas grösser und dicker als der Koch'sche und nur durch die Cultur sicher von diesem zu unterscheiden.

Nothnagel hat die Angabe gemacht, dass in normalen wie pathologischen Stühlen häufig ein Schizomycete von sehr verschiedener Grösse und Gestalt (stäbchenförmig, oval, spindelförmig, citronenförmig etc.) und mattglänzendem Aussehen vorkommt, welcher mit Lugol'scher Jodlösung eine lebhaft blaue Färbung annimmt (*Clostridium butyricum*). An der Leiche findet er sich nicht über das untere Ileumstück hinaus nach oben. Ausserdem fand Nothnagel zuweilen mit oder ohne Clostridien Mikrokokken (Zoogloeahaufen) und Bakterien, welche gleiche Reaction gaben, über deren Natur aber noch nichts Näheres bekannt ist. Höhere Pilze kommen nur selten im Darm vor, doch sind Fälle von Aktinomykose, Enteritis favosa und Mycosis mucorina bekannt geworden.

d. Untersuchung der Darmwandung, besonders der Schleimhaut.

Bei der Untersuchung der Darmwandung selbst hat man vorzugsweise die Zotten, die Falten, die vereinzelt und die zu den Peyer'schen Haufen zusammengelagerten Lymphknötchen (Follikel) zu beachten.

1. Allgemeine Verhältnisse.

a) Vergrösserungen sowohl der gesammten Darmwandungen, als der einzelnen Theile kommen sehr häufig zur Beobachtung. Die Verdickung sämmtlicher Häute auf grössere Strecken hin ist eine häufige Folge allgemeiner chronischer Peritonitis, in umschriebener Weise kommt sie in der Umgebung chronischer Geschwüre etc. vor. Eine Hypertrophie der Muscularis gesellt sich in ähnlicher Weise, wie am Mastdarm, zu chronischen ulcerösen Processen, zu Geschwülsten u. s. w. hinzu.

Häufiger ist die alleinige Verdickung der Schleimhaut und Submucosa, sowie einzelner Theile derselben. Die Schwellung dieser Theile ist entweder eine rein ödematöse, wodurch sie eine schwappende, gallertige Beschaffenheit erhalten, oder sie ist durch Verdickung bezw. Vermehrung der festen Bestandtheile bedingt, wodurch eine trübe und mehr graue Färbung erzeugt wird. Die einfache Schwellung macht sich am Dünndarm besonders durch Verlängerung und Verdickung der Falten kennbar, sowie durch Faltenbildung an jenen Theilen, welche im normalen Zustande keine besitzen (Ileum). Findet man im untersten Theile des Ileum Falten, so kann man aus diesem Umstande allein Schleimhautschwellung diagnosticiren. — Eine partielle Verdickung der Schleimhaut, manchmal in Form kleiner pendelnder Polypen, findet sich bei manchen Formen von chronischer Entzündung.

Die Verdickung der Zotten rührt in der Regel von Zunahme der körperlichen Theile her, besonders von katarrhalischer Vermehrung der Epithelzellen oder von zelliger Infiltration des Gewebes, man kann sie in diesen Fällen als kleine, hin- und herzubewegende graue Körperchen mit blossem Auge leicht erkennen, während sie im Normalzustande nur schwierig einzeln zu unterscheiden sind und ihre Anwesenheit nur aus dem sammtartigen Aussehen der Schleimhautoberfläche erschlossen werden kann.

Ebenfalls auf Zunahme der Gewebsbestandtheile beruht die Schwellung der Lymphknötchen. Dieselben, und zwar sowohl die vereinzelt als auch die zu Haufen vereinigt, sind im Normalzustande oft kaum als rundliche, nur wenig oder gar nicht über die Schleimhautoberfläche hervorragende Körperchen zu erkennen, so dass man im allgemeinen auf eine Vergrösserung derselben schliessen kann, wenn man sie auf den ersten Blick gut sieht; im geschwollenen Zustande erreichen die einzelnen Stecknadelkopf-, Hirsekorn- (Catarrh, Cholera etc.), selbst Erbsengrösse (Typhus). An den Peyer'schen Haufen sind entweder die Knötchen allein geschwollen oder mit ihnen zugleich auch das Zwischengewebe (höhere Grade des Typhus); es gibt aber auch alleinige Schwellung des Zwischengewebes ohne Knötchenschwellung (bei einfachem Catarrh), wodurch die Peyer'schen Haufen ein netzförmiges Aussehen erhalten (*surface reticulée*). Dieser Zustand kommt auch im Rückbildungsstadium des Typhus vor, ist aber oft eine postmortale Erscheinung, durch Erweichung und Zerfliessen der Knötchen entstanden.

b) Die Farbe der Schleimhaut, welche an sich ein lichtiges Grau ist, wird einmal durch den Blutreichtum derselben, dann durch die Beschaffenheit des Inhaltes bestimmt. Den letzten Umstand anlangend, so sind es vorzugsweise gallige oder blutige Färbungen, die dabei in Betracht kommen, zuweilen auch die früher erwähnten, von eingenommenen Arzneimitteln herrührenden Färbungen. Der Blutgehalt bringt verschiedene rothe Farbentöne hervor, je nachdem die Capillaren (gleichmässige rothe Färbung) oder die Stämmchen (erkennbare rothe Streifen) oder beide zusammen (gleichmässige dunkelrothe Farbe mit einzelnen erkennbaren rothen Streifen) gefüllt sind. Bei vollkommenem Blutmangel tritt die graue Eigenfarbe der Schleimhaut hervor, ein Zustand, der, wenn er nicht als Folge allgemeiner Anämie oder von Druck erscheint, stets den Verdacht auf Amyloidartung erregt.

Früher vorhandene Hyperämien lassen sich aus einer schiefrigen Färbung erkennen, welche bald auf die Zotten beschränkt ist, die dann als bewegliche schwarze Pünktchen erscheinen (Zottenmelanose, verschwindet auf Zusatz concentrirter Schwefelsäure), bald auf die Lymphknötchen, deren jedes dann in der Mitte einen schwarzen Punkt zeigt, bald auf Zotten und Schleimhaut (Dünndarm) oder Schleimhaut (Dickdarm), während die Knötchen als hellgraue Körper besonders deutlich hervortreten; endlich können auch die Peyer'schen Haufen allein pigmentirt sein, und zwar entweder die Knötchen, oder die Zwischen-substanz. Bei genauer Betrachtung sieht man besonders im Dickdarm

die schwarze Färbung der Schleimhaut in netzförmiger Anordnung; die nicht pigmentirten Maschen sind die Drüsenmündungen, wie man sich leicht an Flachschnitten, die man mit der Scheere entnimmt, unter dem Mikroskope überzeugen kann.

Eine weisse Punktirung des Darmes, besonders in den oberen Abschnitten des Jejunum und im Duodenum wird durch Chylusretention in den Darmzotten erzeugt. Dass die weisslichen Fleckchen an die Zotten gebunden sind, kann man makroskopisch daraus erkennen, dass man sie hin und her bewegen kann; mikroskopisch lassen die letzteren eine oft kolbige Verdickung ihres oberen Endes, sowie eine Anhäufung feiner, dunkelbegrenzter Fettkörnchen in ihrem Innern erkennen. Grössere weisse Flecken entstehen durch Chylusanhäufung in umschriebenen Abschnitten des Chylusgefässnetzes.

Die mikroskopische Untersuchung des Darmes wird in derselben Weise vorgenommen, wie diejenige des Magens. Es ist dabei besonders zu beachten, dass vor allem die Befunde an der Schleimhaut (Dicke derselben, Höhe und sonstiges Verhalten der Krypten, Aussehen der Zellen u. s. w.) in hohem Maasse abhängig und beeinflusst sind von der Weite der Darmhöhle sowie von der Beschaffenheit des Darminhaltes und der Zeitdauer seiner Einwirkung nach dem Tode.

2. Die einzelnen Erkrankungen.

a) Was von **Missbildungen** des Darmes Bedeutung hat, ist grösstentheils schon erwähnt worden: die angeborenen Lageabweichungen, die Divertikel, die Bildungshemmungen des Mastdarms. Es wäre noch zu erwähnen, dass auch am Colon und Dünndarm angeborene Atresien, welche natürlich das Leben unmöglich machen, oder Stenosen, selbst mehrfach, in seltenen Fällen vorkommen. Man hat gegebenen Falles besonders darauf zu achten, ob Zeichen von chronischer Peritonitis an der verengten Stelle und in der Umgebung vorhanden sind.

b) **Kreislaufstörungen.** Blutarmuth ist der gewöhnliche Zustand der Darmschleimhaut; hie und da pflegen fleckige venöse Röthungen an denjenigen Schlingen vorhanden zu sein, welche in der kleinen Beckenhöhle lagen (Hypostase). Entzündliche Hyperämie zeigt sich vorzugsweise an den Falten und Zotten, sowie in der Umgebung der Lymphknötchen. Eine Stauungshyperämie mässigen Grades (stark hervortretende Venen) wird durch Leber-, Herz- und Lungenkrankungen erzeugt, eine solche höchsten Grades, welche bis zu völliger Stase und ausgedehnter hämorrhagischer Infarcirung fortschreiten kann, durch acute Thrombose der Pfortader oder mesenterischer Venen, aber auch durch Verschluss der Mesenterialvenen bei Bruch-einklemmung, innerer Einklemmung, Axendrehung oder Einstülpung von Darmschlingen, da hierbei zwar die Venen, nicht aber die festeren Arterien zusammengedrückt werden. Die ganze Darmwand, besonders aber die Submucosa und ihre Falten erscheinen stark verdickt, schwarzroth gefärbt und mikroskopisch sieht man sowohl eine mächtige Füllung und Erweiterung der Venen und Capillaren als auch eine ausgedehnte

hämorrhagische Infiltration, wiederum besonders der Submucosa. Es fehlt dabei auch nicht die Necrose, welche sich zuerst auf der Höhe der Falten einstellt und makroskopisch an der trüb grauen Färbung, mikroskopisch an der mangelnden Kernfärbbarkeit erkannt wird. Durch Abstossung des Necrotischen kann ein Geschwür entstehen, was besonders gern an den Schnürringen bei Bruch- oder inneren Einklemmungen vorkommt. Bei länger bestehender Stase stirbt der ganze Darmtheil ab und bricht durch (Peritonitis, Anus praeter naturam) oder es wird (bei Einstülpungen) ein grösserer Abschnitt des Darmes abgelöst und sogar mit dem Koth nach aussen entleert. Sowohl die Geschwürsbildung wie die allgemeine Necrose kann auch nach Lösung des Venenverschlusses noch zustande kommen, wobei dann stets auch entzündliche Erscheinungen auftreten. Sehr schön habe ich grade in solchen Fällen eine Randstellung und Bilder einer Auswanderung von Leucocyten an den hyperämischen Venen des Darmes gesehen.

Kleinere Hämorrhagien können sich zu allen mit starker Füllung der Darmgefässe einhergehenden Erkrankungen hinzugesellen, sowohl zu den einfachen Stauungshyperämien, wie zu den entzündlichen; lokal beschränkt finden sie sich häufiger an den Rändern von Geschwüren, seien es tuberkulöse, typhöse oder diphtheritische. Sie finden sich auch als Folge von Gefässverstopfungen in Fällen von Endocarditis ulcerosa. Hier kommen sie neben embolischen Abscessen vor, ja in direkter Verbindung mit denselben, so dass ein kleiner embolischer Abscess von einem hämorrhagischen Hofe umgeben ist. Diese Formen unterscheiden sich von den vorigen dadurch, dass man im Centrum der Herde (besonders wenn man den Darm stark anspannt und bei durchfallendem Lichte betrachtet) das verstopfte Gefäss sieht, welches auch eine stärkere Hervorragung an dieser Stelle bedingt. Die embolischen Abscesse sind von punktförmiger bis Erbsen-Grösse und durch ihre deutliche Beziehung zu den Gefässen leicht von anderen Abscessen zu unterscheiden. Durch den Durchbruch der Abscesse in die Darmhöhle entstehen die embolischen Geschwüre, deren Diagnose sich aus derjenigen der Abscesse ergibt. In solchen Fällen, wo die Embolien von benigner Natur waren, tritt keine Abscedirung ein, sondern der Embolus verwandelt sich in einen schwarzrothen, central oft entfärbten, harten Körper, der Aehnlichkeit mit frischen Venensteinen hat; man findet manchmal solche Herde, während der Ursprungsherd schon wieder verschwunden — oder wenigstens nicht auffindbar ist. Ganz ähnliches Aussehen können die gelegentlich vorkommenden multiplen Aneurysmen der kleinsten Darmarteriolen haben; es vermag dabei nur die mikroskopische Untersuchung Aufschluss zu geben. An den Aneurysmen kann eine deutliche Periarteriitis proliferans vorhanden sein. Es können endlich auch ganz ähnliche Veränderungen durch kleine über grosse Strecken des Darmes zerstreute Varicen der Darmvenen erzeugt werden, welche, besonders wenn sie mit thrombotischen Massen gefüllt sind, leicht mit Embolien verwechselt werden können; die genauere Betrachtung der Gefässe wird Aufschluss geben — hier sind es Venen dort Arterien.

Wie alle anderen so enthalten auch die embolischen Herdchen im Darne bei Endocarditis maligna, welche oft zu Hunderten durch den ganzen Darm verstreut sind, Mikrokokkenembolien, die man leicht sofort nachweisen kann, wenn man mit einer Scheere möglichst dünne Abschnitte von den Herdchen nimmt, sie etwas auseinanderzieht und mit Eisessig versetzt. Man wird dann die Mikrokokken oft auf grössere Strecken hin als Ausfüllungsmassen der Arterien vorfinden.

Hämorrhagische Infarcte durch Embolie der Darmarterien gibt es nicht, da diese keine Endarterien sind, wohl aber entsteht eine ausgebreitete hämorrhagische Infarcirung mit Necrose der Darmwand nach Embolie des Stammes oder mehrerer Aeste der Art. mesent. super.

c) **Entzündung** des Darmes wird im allgemeinen als Enteritis bezeichnet; da aber oft nur einzelne Abschnitte erkranken, so unterscheidet man noch besonders ausser den schon betrachteten Duodenitis und Proctitis eine Ileitis, Typhlitis (Coecum) und Colitis. Die Erkrankungen des Proc. vermiformis sollen gesondert betrachtet werden.

1. Die Erscheinungen des Darmkatarrhs (Enteritis catarrhalis), welcher bald auf einzelne Theile beschränkt, bald in allgemeiner Verbreitung vorkommt, weichen nicht wesentlich von denen des Magenkatarrhs ab. Röthung der Schleimhaut mit Schwellung, Absonderung eines zähen glasigen oder geléeartigen Schleimes (besonders bei Kindern), Wucherungsvorgänge mit Abschuppung des Epithels, wodurch besonders die Zotten verdickt und etwas getrübt erscheinen, in seltenen Fällen auch eiterige Absonderungen — das sind die Erscheinungen des acuten einfachen oder des eiterigen Katarrhs. Die Epithelzellen zeigen dabei häufig Trübung, Körnung, Zerfall, schleimige und hyaline Umwandlung, Veränderungen, welche zum Theil wohl sicher postmortale sind. Durch starke Abschuppung des Epithels können flache Erosionen erzeugt werden, welche man besonders im Dickdarm bei dem Sommerkatarrh kleiner Kinder oft in grosser Ausdehnung findet. Aus diesen katarrhalischen Erosionen können, indem nun vom Darminhalt aus neue Schädlichkeiten auf die ungeschützte Schleimhaut einwirken, schwerere Entzündungsformen mit Geschwüren entstehen (pseudomembranöse Enteritis, Nodularabscesse).

Der sog. chronische Katarrh wird auch hier meistens durch die schieferigen Färbungen angezeigt. Nach längerer Dauer desselben ist eine deutlich ausgesprochene productive Entzündung vorhanden: die Schleimhaut erscheint durch Zunahme des interlobulären Gewebes verdickt. Eine solche proliferirende Entzündung aber, wie sie beim Magen erwähnt wurde, mit körniger und schliesslich gar polypöser Verdickung, kommt im Darm seltener vor; sie findet sich hauptsächlich im Colon (Colitis proliferans s. polyposa); partiell findet sie sich häufiger, auch im Dünndarm, in der Umgebung von chronischen Geschwüren, besonders tuberkulösen und dysenterischen. In der Regel geht die Verdickung bald in eine Verdünnung der Schleimhaut durch Schrumpfung des Bindegewebes über, wobei die

Lieberkühn'schen Drüsen schliesslich ganz verschwinden können. Im Dünndarm gehen dabei auch die Zotten zugrunde. Nothnagel fand diese Atrophie in 80 pCt. aller Leichen, vor allem im Coecum, dann im Colon ascendens, unteren Ileum etc., doch ist wahrscheinlich mindestens ein Theil dieser Befunde auf stärkere Aufblähung des Darmes und nicht auf eigentlich pathologische Vorgänge zu beziehen. Seltener, am häufigsten noch bei chronischer Ruhr und im Dickdarm, bewirkt die proliferirende Enteritis die Bildung kleiner Schleimeysten, manchmal in sehr grosser Anzahl, dadurch, dass durch die Anschwellung des Zwischengewebes besonders nahe der Oberfläche die Mündungen der Drüsentubuli verengert oder gar ganz geschlossen werden, wodurch dann wiederum eine Stauung des Secretes und endlich eine blasenartige Ausbuchtung der Drüsen entsteht (*Enteritis chronica cystica*, Fig. 327). Die Cysten können ganz klein,

Fig. 327.



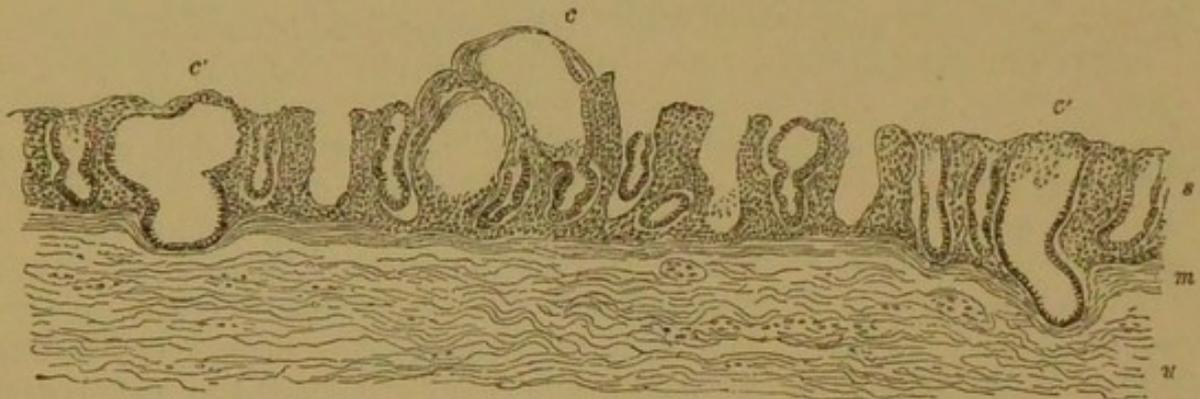

Colitis cystica. Schw. Vergr. Zeichnung aus 2 hintereinander folgenden Serienschritten zusammengesetzt. s Schleimhaut mit zelliger Infiltration. Bei c 2 vorspringende Cysten. Bei c' solche, welche nach der Submucosa (u), von welcher nur ein Theil gezeichnet ist, vordringen, die Muscularis mucosae (m) vor sich herstülpend.

aber auch stecknadelkopfgross bis erbsengross sein; durch Druck kann man die Schleimmassen aus den meist nicht ganz verschlossenen grösseren Cysten leicht ausdrücken und man sieht dann schon mit blossen Auge den Eingang in die kleine Höhle. Die mikroskopische Untersuchung dieser Zustände ist an frischen Präparaten schwer zu machen, doch kann man immerhin durch recht feine, mittelst einer Scheere oder eines Doppelmessers angefertigte Querschnitte sich von der kleinzelligen Infiltration der Schleimhaut, sowie von der Verlagerung und Erweiterung einzelner Drüsentubuli überzeugen. Die Untersuchung gehärteter Stücke bietet keine Schwierigkeit und zeigt, was schon die makroskopische Betrachtung vermuthen lässt, dass die sich vergrössernden Drüsen bald in die Submucosa vordringen und schliesslich bis zur Muscularis gelangen können, wobei die Muscularis mucosae durchbrochen wird. Dabei handelt es sich aber nur um rein mechanische Vorgänge.

2. Tiefere Entzündungen der Mucosa und Submucosa (*Enteritis phlegmonosa*) sind wie am Magen selten und fast nur beschränkt auf Fälle infectiöser Natur. Wie am Magen so kommen auch am

Darm (und zwar häufiger) Milzbranderkrankungen vor, die in einer starken phlegmonösen Schwellung der Schleimhaut an umschriebenen Stellen (um Pilzvegetationen herum), sowie in necrotischen Zerstörungen der Oberfläche und Geschwürsbildung (*Mycosis intestinalis*) bestehen. Die Entwicklung der Milzbrandbacillen (S. 48) ist nicht allein auf die Oberfläche beschränkt, sondern diese dringen auch in die Gewebe, wo man manchmal besonders schön in den Gefässen der Submucosa die Pilzmassen eingelagert sieht.

Die embolischen Abscesse und Geschwüre wurden schon erwähnt.

Eine secundäre eiterige Entzündung trifft man in der Submucosa neben Nodular-Abscessen durch Uebergreifen der Entzündung auf die Umgebung. Es können dadurch grosse submucöse Vereiterungen mit Abhebung der Mucosa entstehen (s. unter folgender Nummer).

3. Enteritis nodularis (follicularis). Mit den meisten entzündlichen Veränderungen der Schleimhaut, insbesondere bei Kindern, sind auch solche der Lymphknötchen (sog. Follikel) verbunden, bald mehr der vereinzelter, bald der zusammengehäuften, bald beider zusammen. In manchen Fällen sind sogar die Knötchen vorzugsweise verändert. Bei einfachen Entzündungen sind sie geschwollen, oft nur ödematös und dann sind sie durchscheinend wie kleine Perlen, öfter infolge von Vermehrung der Zellen (hyperplastische Entzündung, Fig. 328), dann sind sie weisslich grau, trüb und springen stark über die Schleimhaut vor. Die Schwellung der Peyer'schen Haufen betrifft nur die einzelnen Knötchen oder auch die internodulären Theile; bei der Anschwellung gehen erstere voran, so dass dann der Haufen ein netzförmiges oder an die Gehirnoberfläche erinnerndes Aussehen gewinnt, welches aber auch durch Erweichung und Platzen der Knötchen (auch postmortal) entstehen kann. Sehr starke Schwellung findet sich häufig bei Rachendiphtherie (Fig. 328), die stärkste wohl bei Cholera (Fig. 329), wo zugleich eine mächtige Hyperämie vorhanden ist. Etwas besonderes hat diese Choleraveränderung nicht an sich, man muss deshalb zur Sicherung der Diagnose die Bacillen nachzuweisen suchen (s. S. 594). Man findet dieselben auch an Schnitten durch

Fig. 328.



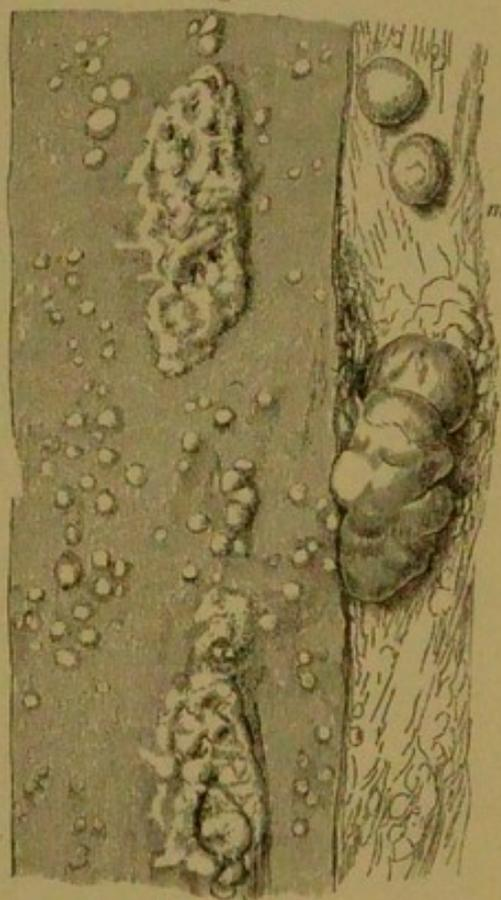

Heftis nodularis bei Rachendiphtherie, Kind.
Frisches Präp. Nat. Gr.

m ein Stück Mesenterium mit geschwollenen Lymphknoten (welche in der Zeichnung etwas näher an den Darm gebracht wurden).

bei Rachendiphtherie (Fig. 328), die stärkste wohl bei Cholera (Fig. 329), wo zugleich eine mächtige Hyperämie vorhanden ist. Etwas besonderes hat diese Choleraveränderung nicht an sich, man muss deshalb zur Sicherung der Diagnose die Bacillen nachzuweisen suchen (s. S. 594). Man findet dieselben auch an Schnitten durch

die Darmwand, welche am besten mit alkalischer Methylenblaulösung gefärbt werden. Auch bei Typhus ist eine noduläre Enteritis vorhanden, da die-

Fig. 329.



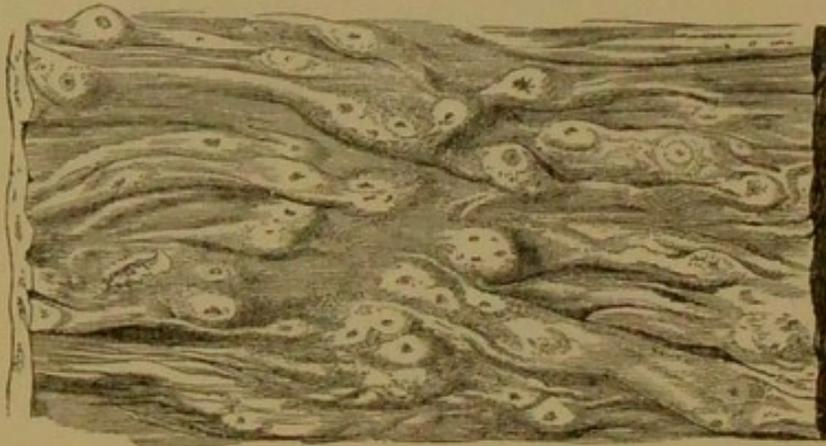

Colitis nodularis bei Cholera. Spir.-Präp. Nat. Gr.

Die meisten Lymphknötchen haben auf der Höhe kleine Grübchen.

zündungsstadiums erhalten später die Knötchen oft eine schieferige Färbung, welche häufig als Fleckung im Centrum, manchmal auch als dunkler peripherischer Hof erscheint (sog. chronische Entzündung).

Ausser der oben beschriebenen hyperplastischen Entzündung gibt es an den Knötchen auch eine eiterige (Enteritis nodularis apostematosa). Sie schwellen dann immer mehr an und wandeln sich endlich durch centrale Vereiterung in kleine Abscesse um (Nodular-Abscesse), aus deren Durchbruch in die Darmhöhle dann wiederum die Nodular-Geschwüre hervorgehen. Diese sind naturgemäss klein (lenticulär) und besitzen sinuöse, beim Wasseraufgiessen

Fig. 330.



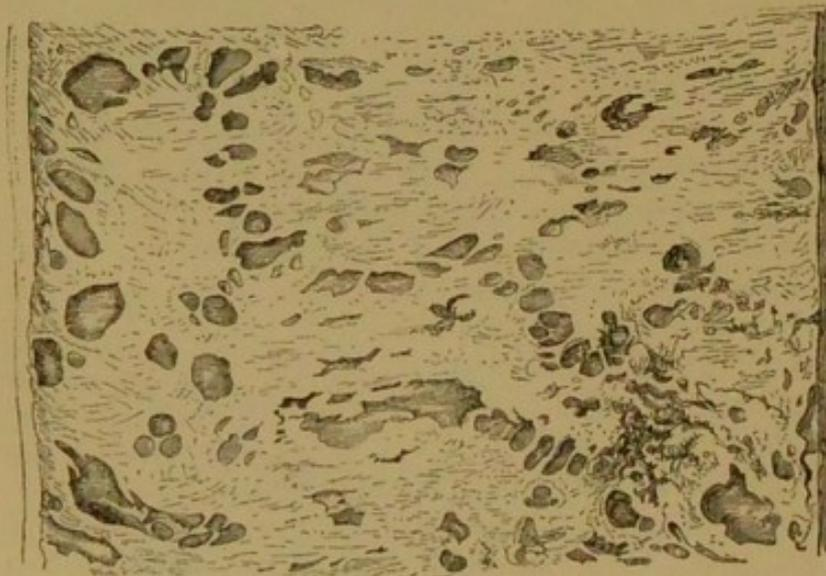

Chronische Ruhr. Aus Nodularabscessen hervorgegangene Geschwüre des Dickdarms. Unterminierung der Schleimhaut. Rechts unten einige frische pseudo-membranöse Veränderungen. Spir.-Präp. Nat. Gr.

selbe aber nicht

nur in ätiologischer, sondern auch in anatomischer Beziehung besondere Eigen- thümlichkeiten darbietet, so wird sie unter den infectiösen Granulomen besprochen.

Durch Extravasation der rothen Blutkörperchen während des acuten Ent-

zündungsstadiums erhalten später die Knötchen oft eine schieferige Färbung, welche häufig als Fleckung im Centrum, manchmal auch als dunkler peripherischer Hof erscheint (sog. chronische Entzündung).

Es bleibt die Zerstörung nicht auf die Knötchen beschränkt, sie greift besonders in der Submucosa weiter, wodurch immer grössere Schleimhautstrecken von

Perforation nur auf der Höhe des vorspringenden Abscesses entsteht, ohne dass die übrige Decke desselben zerstört wird. Es bleibt die Zerstörung nicht auf die Knötchen beschränkt, sie greift besonders in der Submucosa weiter, wodurch immer grössere Schleimhautstrecken von

ihrer Unterlage losgetrennt werden. Benachbarte Hohlgeschwüre können sich vereinigen, so dass endlich brückenartige Loslösungen von Schleimhaut entstehen und man mit der Sonde oft weithin unter derselben hergehen kann. Diese höchsten Grade kommen vorzugsweise im Dickdarm vor bei der sog. folliculären (besser nodulären) Ruhr (Fig. 330). Sie sind hier meistens vereinigt mit der vorher beschriebenen chronischen interstitiellen Entzündung der Schleimhaut und lassen selbst, wenigstens bei älteren Geschwüren, welche man meistens zur anatomischen Untersuchung erhält, von Eiterung nichts mehr erkennen, sondern nur eine Infiltration des Gewebes mit einfachen rundkernigen Zellen (Lymphocyten, Granulationszellen?). Unter denselben Umständen kommt auch noch eine weitere merkwürdige Veränderung vor, nämlich eine Ausfüllung der sinuösen Geschwürshöhle durch glasigen Schleim. Derselbe stammt wesentlich von Cylinderepithelien her, welche man in den meisten derartigen Fällen als Auskleidung der Höhlen findet. Ob sie durch eine Vacatwucherung der an die Höhle anstossenden Schleimhauttheile oder durch eine primäre Wucherung von Darmdrüsen in die Knötchen hinein entstanden sind, mag nach den Fällen verschieden sein, doch kommen zweifellos solche primären Drüsenwucherungen vor. Die ausgestossenen Schleimmassen können als durchscheinende, gekochten Graupenkörnern gleichende Kügelchen im Koth erscheinen.

Bei derjenigen Krankheit, welche hauptsächlich die zuletzt erwähnten Veränderungen bewirkt, bei der Dysenterie nämlich, trifft man auch häufig

4. die Enteritis fibrinosa (pseudomembranacea) an, welche der zweiten anatomischen Ruhrform, der sog. Dysenteria diphtheritica, zu Grunde liegt und bald für sich allein, bald in Verbindung mit der ersten vorkommt. Auch sie ist wesentlich auf den Dickdarm beschränkt, obwohl sie in heftigen Fällen auch noch weit in das Ileum hineinreichen kann. Als erster Anfang der Entzündung erscheint ein grauer, fleckiger, „kleienartiger“ Anflug (fibrinöses Exsudat) an der Oberfläche der stark gerötheten Schleimhaut, welche meist schon eine starke Schwellung (besonders auch der Submucosa) infolge eines acuten (entzündlichen) Oedems erfahren hat; später wird die fibrinöse Masse zusammenhängender, es entsteht eine Verschorfung der Schleimhaut, welche immer tiefer dringt und auf dem Durchschnitt an der grauen Farbe schon makroskopisch erkennbar ist. Der übrige Theil der Schleimhaut ist wie die Submucosa nicht nur stark geschwollen und hyperämisch, sondern oft auch in grosser Ausdehnung hämorrhagisch infiltrirt. Mikroskopisch (Fig. 331) erkennt man die verschorften Theile hier wie bei allen sog. Schleimhautdiphtherien an der Nichtfärbbarkeit der Kerne; das ganze Gewebe, Drüsen wie Bindegewebe und Blut sind in eine schwach lichtbrechende, schollige necrotische Masse verwandelt. Stets sind zahllose Mikroorganismen sowohl in der aufliegenden fibrinösen Pseudomembran wie in dem Gewebe vorhanden, welche zum Theil zweifelsohne Saprophyten sind, aber doch habe ich selbst wiederholt bis an, ja bis in das lebende Gewebe hineinreichende schlanke

Fig. 331.



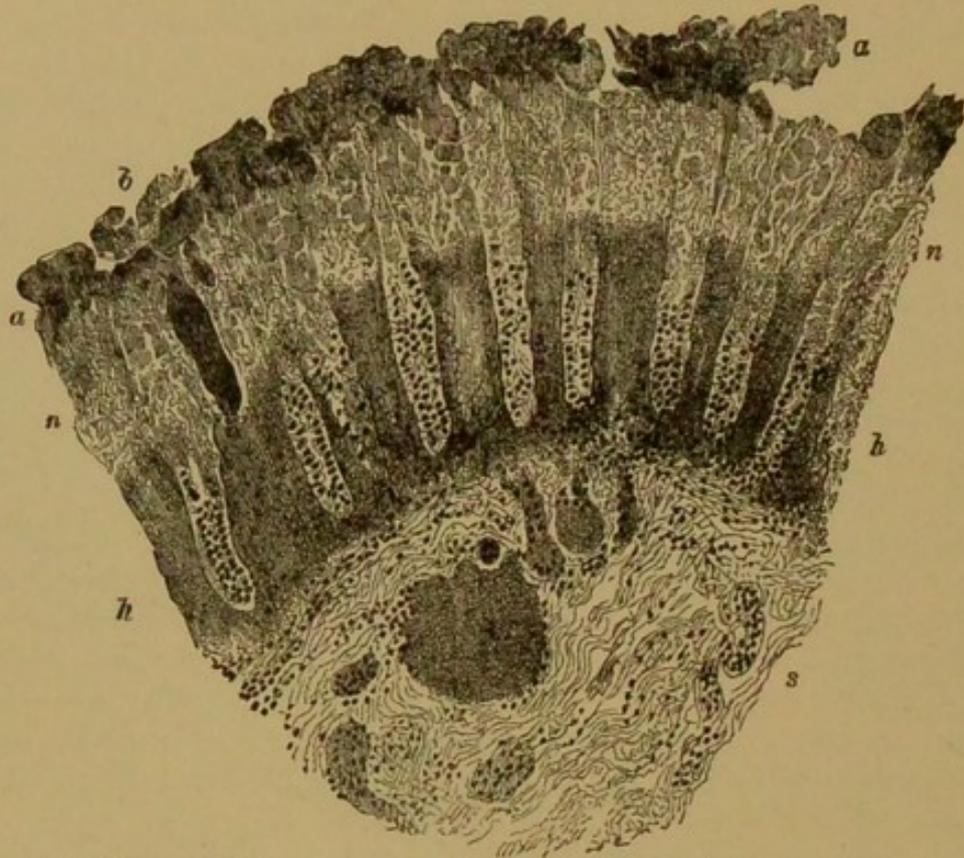

FrISCHE tiefe fibrinöse Enteritis, sog. Diphtheritis des Darmes. Mittl. Vergr. Gentiana. Carmin.

Dickdarmfalte. s Submucosa mit hyperämischen Gefässen und beginnender Zelleninfiltration. Die Schleimhaut zeigt zwei ganz verschieden aussehende Schichten; die untere (h) ist stark hämorrhagisch infiltrirt, die Zellen der Drüsen und des Zwischengewebes zeigen stark gefärbte Kerne; die obere (n) ist vollständig necrotisch, nirgendwo ist ein gefärbter Kern, alles ist in eine krümelig-schollige Masse verwandelt, in der man nur noch Andeutungen der Drüsen sieht. a ist eine von zahlreichen Bakterienhaufen durchsetzte fibrinöse Auflagerung, unterhalb b ist ein langer wurstförmiger Bakterienhaufen in der Schleimhaut.

Fig. 332.



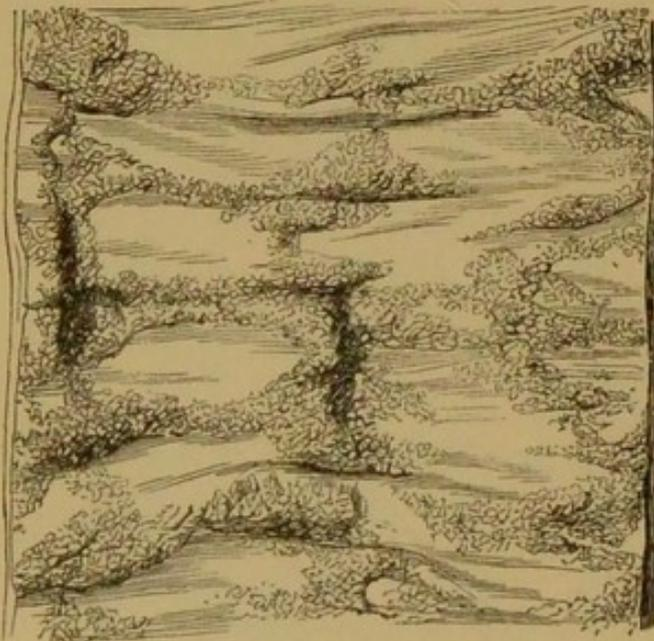

FrISCHE sog. Diphtherie des Dickdarms. Nat. Gr.

An den Längsfalten schon Geschwürsbildung.

Fig. 333.



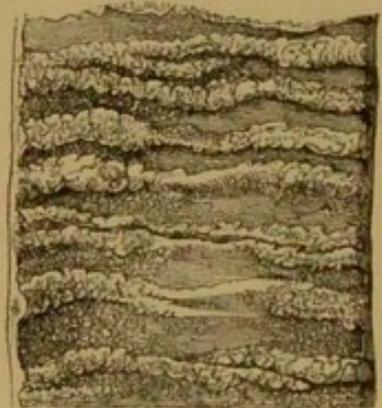

FrISCHE sog. Diphtherie des Dünndarms. Nat. Gr.

Bacillen gefunden, welche nach Gram färbbar, also nicht Colibacillen waren. Aus den Necrosen entstehen Geschwüre, deren Grund immer weiter sich nach der Breite und nach der Tiefe hin vergrössert, bis endlich gar in seltenen Fällen die Darmwandungen gänzlich zerstört, perforirt sind. Die graue Farbe der Pseudomembran macht mit der fortschreitenden Necrose der Schleimhaut einer mehr gelben und grün-gelben, die in Folge der Durchtränkung der necrotischen Theile mit Gallen- bezw. Kothfarbstoff entsteht, Platz.

Wenn die Entzündung sehr heftig ist und rasch um sich greift, so kann eine Gangrän der Schleimhaut entstehen, wodurch die sog. brandige Ruhr (*Dysenteria gangraenosa*) charakterisirt ist.

Der Sitz der pseudomembranösen Veränderungen ist beim Colon und Ileum höchst charakteristisch (Figg. 332 und 333). Wie wenn man mit einem starken Aetzmittel über die Oberfläche des Darmes herübergefahren wäre, so sind es fast ausschliesslich die vorspringenden Theile, also im Dünndarme die Querfalten, ja selbst die einzelnen Zotten, im Dickdarme die 3 Längsbänder (*Taenien*) sowie die dieselben verbindenden und die *Haustra* begrenzenden Querfalten, an deren Oberfläche die Schorfe sitzen. Bei längerer Dauer des Processes werden freilich auch die dazwischenliegenden Partien ergriffen, aber an jenen Falten ist doch immer der Process am stärksten und es treten hier auch zuerst die Geschwüre auf, welche dadurch besonders im Dickdarme eine ganz eigenthümliche Gestalt erhalten. Sie umgrenzen oft ganz regelmässige Felder oder bilden lange, breite Züge, von denen schmalere Zweige abgehen (gebirgskartenartige Zeichnung).

Seltener als diese gewöhnliche Form der Darmverschorfung ist eine zweite, bei welcher die Vorgänge auf die Oberfläche der vorspringenden Lymphknötchen beschränkt sind. Der Process nimmt hier denselben Verlauf und es entstehen also auch Nodulargeschwüre, die sich aber wesentlich von jenen oben erwähnten aus Abscessen hervorgegangenen unterscheiden. Bei jenen ist stets das Knötchen vereitert, bevor der Durchbruch in den Darm, also die Geschwürsbildung erfolgt; hier dagegen schreitet der Process allmählich von der Oberfläche nach der Tiefe fort und es kann hier schon eine Verschwärung bestehen, während in der Tiefe noch Lymphgewebe vorhanden ist. Die weitere Folge davon ist auch, dass nicht nur ein sinuöses, sondern ein offnes, mit flachen Rändern versehenes Geschwür entsteht, da die Verschwärung nicht bloss in die Tiefe, sondern auch etwas nach den Seiten hin fortschreitet und also die das Knötchen bedeckende Schleimhaut gänzlich zerstört.

Es ist aber bei der pseudomembranösen Enteritis nicht bloss die Lokalisation im kleinen eine eigenthümliche, sondern auch die Vertheilung des Processes im grossen folgt ganz bestimmten Regeln. Abgesehen nämlich von der Eigenthümlichkeit, dass die Veränderungen meistens von unten nach oben an Stärke und Ausdehnung abnehmen, ist der Process überall da am stärksten, wo Kothstauungen am leichtesten eintreten können, also am Coecum bezw. Anfangstheil des Colon und an sämtlichen Flexuren (*Flexura hepatica, lienalis und iliaca*).

Der Einfluss dieses Umstandes ist so bedeutend, dass sehr häufig die mittleren Theile des Quercolons ganz frei oder doch nur in den ersten Stadien und spärlich erkrankt sind, während an den beiden es begrenzenden Biegungen nicht nur eine zusammenhängende Verschorfung, sondern auch Geschwüre vorhanden sind.

Die zwischen den Geschwüren und Verschorfungen übrig gebliebene Schleimhaut ist gewöhnlich sehr stark geschwollen und geröthet, selbst von Blutungen durchsetzt, die Geschwüre dringen immer weiter in die Breite und die Tiefe vor, bis schliesslich der grösste Theil der Schleimhaut und Submucosa entfernt ist und die an ihrer Querstreifung erkennbare Muscularis, welche übrigens mittlerweile sich beträchtlich verdickt hat (Hypertrophie), in ebenso grosser Ausdehnung blossliegt. Eine Folge der schon gleich vom Anfange des Processes an sehr ausgesprochenen Hyperämien und der Hämorrhagien ist eine schieferige Färbung der Geschwüre und des gesammten Darmes, an der man oft schon von aussen das Vorhandensein dieser Processe vermuthen kann. Durch noch weiteres Fortschreiten der Geschwüre kann, wie schon erwähnt, eine Perforation mit folgender Peritonitis bewirkt werden.

Neben diesem schlimmsten Ausgange gibt es glücklicherweise auch einen günstigeren, die Vernarbung der Geschwüre, freilich wohl nur in jenen Fällen, wo die Erkrankung weniger heftig und auf einen kleineren Raum beschränkt aufgetreten ist. Man findet dann eine sehr schieferig gefärbte Darmoberfläche, an der die Schleimhaut an vielen Stellen durch unebenes, narbiges Gewebe ersetzt oder vielleicht hie und da noch mit einem gereinigten, in der Vernarbung begriffenen Geschwüre versehen ist. Die Muscularis ist besonders an diesen Stellen mehr oder weniger verdickt.

Es wurde schon vorher erwähnt, dass die fibrinöse Entzündung seltener vom Dickdarm auf den Dünndarm übergreift. Wenn sie dies thut, so erreicht sie doch niemals dieselbe Höhe, wie im Dickdarm, meistens fehlen hier noch die Geschwüre, es sind nur die Verschorfungen vorhanden, welche je weiter nach oben desto beschränkter werden, bis schliesslich nur noch die kleienartigen Anflüge vorhanden sind. Die entzündliche Röthung und Schwellung freilich geht noch viel weiter nach oben.

Die seither gegebene Beschreibung bezog sich auf die sog. diphtheritische Dysenterie, allein nicht jede fibrinöse Enteritis ist deshalb Dysenterie, wie auch umgekehrt bei dem klinischen Bilde der Dysenterie im Darne die verschiedensten Veränderungen, fibrinöse Pseudomembranbildung (Dys. diphth.), Nodularverschwörung (Dys. nodul.) oder selbst nur Katarrh (Dys. catarrhal.) gefunden werden. Bei einem Theile dieser Erkrankungen finden sich nicht nur im Darminhalt, sondern auch in der Darmwand die früher erwähnten Amöben, welche sowohl in der Schleimhaut wie in den tieferen Schichten, hier zum Theil deutlich in Lymphräumen sitzen und zwar schon an Stellen, welche noch keine stärkeren Entzündungserscheinungen darbieten. In den geschwürigen Zerfallsmassen finden sich aber auch noch allerhand

Bakterien, welche, wie vorher schon erwähnt wurde, in Gestalt von Bacillen auch ohne Amöben einen häufigen Befund darstellen. Ausser bei Dysenterie kommen fibrinös-necrotische Veränderungen auch bei einfacher Koprostase vor, dann aber meistens nur an den Umbeugestellen des Darmes, nicht im Rectum; ferner bei Cholera, hauptsächlich im Dünndarme, bei Puerperalerkrankungen im Dünndarme und im Dickdarme, seltener bei Typhus, Variola und anderen Infectionskrankheiten. Durch Einwirkung chemischer Stoffe entstehen solche Veränderungen bei Uraemie (durch das im Darm aus dem Harnstoff entstehende kohlen saure Ammoniak), bei Sublimatvergiftung etc. Wahrscheinlich handelt es sich in allen diesen Fällen um eine Mischinfection, insofern durch die Primärkrankheit, durch die Koprostase, durch die chemischen Stoffe eine Veränderung (Disposition) an der Darmschleimhaut geschaffen wird, welche es den im Darne regelmässig oder zufällig vorhandenen Mikroorganismen ermöglicht, in die Darmwand einzudringen und hier Necrose und Entzündung zu erzeugen. Man achte besonders bei den Intoxicationen auf Thromben in den kleinen Gefässen.

Die Erkennung dieser Formen wird durch die übrigen Sectionsbefunde erleichtert; auf Dysenterie dürfen im allgemeinen sowohl die fibrinösen, wie die nodulären Veränderungen, die ebenfalls auch bei anderen Krankheiten, z. B. bei Phthise (häufiger im Dünndarm, aber auch im Dickdarm) vorkommen, bezogen werden, wenn die Erkrankung sich auf den Dickdarm beschränkt, eine grosse Ausdehnung erreicht hat und die eben angegebene Localisation zeigt.

d) Zahlreich sind die infectiösen Granulationsgeschwülste im Darm. Obenan steht

1. die Tuberkulose. Im Gegensatz zu den dysenterischen haben diese Veränderungen ihren vorzüglichsten und gewöhnlichsten Sitz im Dünndarme, ohne jedoch den Dickdarm auszuschliessen. Bei der makroskopischen Betrachtung ist die tuberkulöse Natur der Veränderungen meistens ohne Mühe zu erkennen, sobald sie weiter vorgeschritten sind, während in den Anfangsstadien zwar käsige Veränderungen, aber keine Tuberkel mit blossem Auge erkannt werden. Die Vorgänge spielen sich wesentlich an den Lymphknötchen ab. Diese, und zwar sowohl vereinzelte, als auch solche der Peyer'schen Haufen, hier aber durchaus nicht alle, schwellen an (bis zu Hirsekorn-, selbst Halberbsengrösse) erhalten eine trübe, graue Farbe, werden dann in der Mitte ganz trüb, gelblich, bis endlich das gesammte Knötchen in eine gelbe, käsige Masse verwandelt ist. Beim Einschneiden tritt nicht, wie bei der Abscedirung, ein Tröpfchen Eiter hervor, sondern es kommt eine krümelige, käsige Masse zum Vorschein, die auch mikroskopisch die bekannte Zusammensetzung des pathologischen Käses (geschrumpfte Zellen und wenig Fettdetritus) zeigt. Bei noch weiterer Entwicklung wird die das Knötchen bedeckende Schleimhaut zerstört und die käsige Masse entleert, und es bleibt so ein Geschwür zurück, mit käsigem Grunde, wulstigen, ebenfalls käsigen Rändern (das primitive Tuberkelgeschwür Rokitansky's), welches sich mit

anderen vereinigen kann zu grösseren, unregelmässig buchtigen Geschwüren (secundäres Tuberkelgeschwür Rokitansky's). Sobald dieses Stadium erreicht ist (Fig. 334), tritt dann auch schon in un-

Fig. 334.



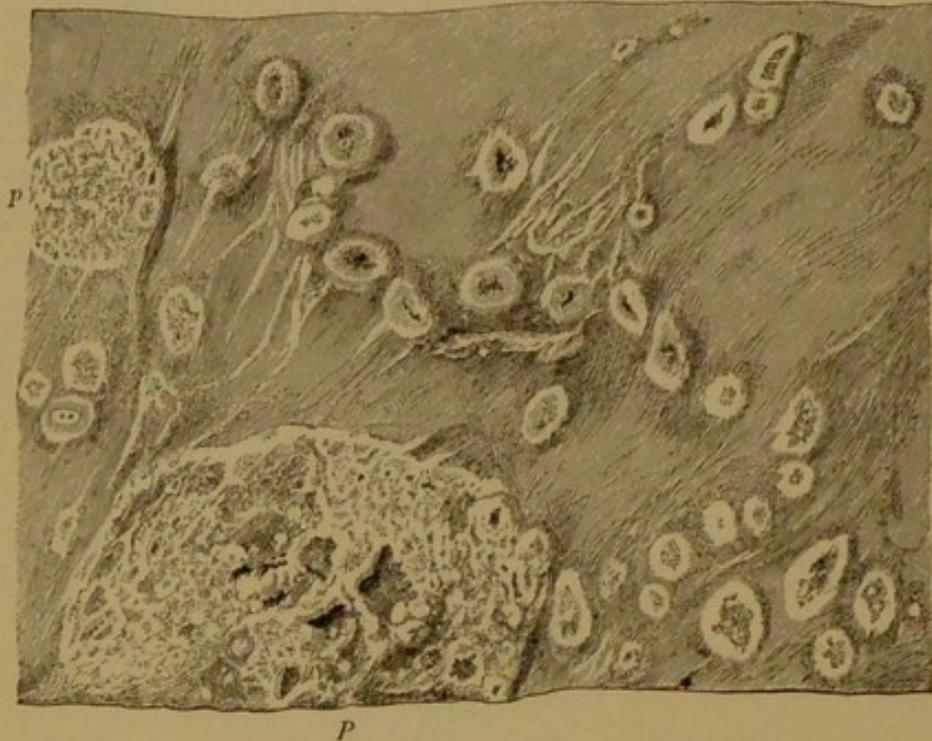

Junge tuberkulöse Darmgeschwüre. Frisches Präp. Nat. Gr.

Stelle dicht über der Ileocoecalklappe. P grosser, p kleiner Peyer'scher Haufen; sowohl hier wie an den Einzelknötchen Geschwüre mit aufgeworfenen gelblichen zerfressenen Rändern, alle Uebergänge von noch unzerfallenen verkästen Knötchen bis zu grösseren Geschwüren. Die Schleimhaut unregelmässig gefaltet.

zweideutiger Weise die Miliartuberkulose auf, welche durch die Entwicklung von grauen, submiliaren Knötchen im Grunde und in den Rändern des Geschwüres und in der nächsten Umgebung gekennzeichnet ist. Durch immerwährende Neubildung tuberkulösen Granulationsgewebes mit oder ohne Knötchen, welcher Verkäsung und Zerfall folgt, schreitet das Geschwür immer weiter nach der Tiefe und besonders nach der Fläche fort. Die anfänglich rundliche Gestalt, welche sich manchmal bei groschengrossen Geschwüren noch erhalten hat, geht dabei in der Regel in eine längliche über, deren Längsdurchmesser senkrecht zu der Längsachse des Darmes gerichtet ist. Diese Gestaltung der Geschwüre rührt davon her, dass die Tuberkel dem Verlaufe der Lymphgefässe folgen, welche von der dem Mesenterium entgegengesetzten Seite, wo die meisten Geschwüre sitzen, nach dem Mesenterium hinziehen. Hat ein Geschwür seine höchste Ausbildung erlangt, so geht es rund um den ganzen Darm herum (Ringgeschwür, Fig. 335), sein Grund, sowie seine Ränder sind uneben, letztere verdickt überhängend, unregelmässig, wie angenagt, hie und da sieht man graue oder gelbe Tuberkel sitzen, auch dann, wenn der Boden desselben schon in der Muscularis gelegen ist, deren verschiedene Schichten

(querverlaufende innere, längsverlaufende äussere) an der verschiedenen Streifung erkannt werden können; auf dem Peritoneum sitzen, wie früher erwähnt wurde, häufig die Tuberkelknötchen. Hyperämische Partien, sowie Hämorrhagien, besonders an den Rändern, und Hypertrophien der Schleimhaut in der Umgebung sind häufig; selten wird ein grösseres Gefäss durch die Geschwüre eröffnet.

Ausnahmsweise kommen auch grosse tuberkulöse Geschwüre vor, welche nicht senkrecht zur Darmaxe stehen, sondern derselben parallel laufen, welche also z. B. einen ganzen Peyer'schen Haufen einnehmen, wie es bei den typhösen vorkommt. In der Regel ist aber nicht der ganze Haufen in ein einziges Geschwür verwandelt, sondern es sind mehrere vorhanden, welche nur mehr oder weniger weit zusammengeflossen sind und zwischen denen oft auch noch unzerfallene gelbe Lymphknötchen sich finden. Diese längsgerichteten Geschwüre sind demnach nicht durch die allmähliche Vergrösserung eines einzigen Geschwüres entstanden, sondern aus dem Zusammenfluss mehrerer nebeneinander liegender hervorgegangen (Confluenzgeschwüre).

Die mikroskopische Untersuchung an Quetschpräparaten sowohl von unzerfallenen käsigen Lymphknötchen wie von den Rändern von Geschwüren der verschiedensten Grösse ergibt nun zunächst unzweifelhaft die ätiologische Zusammengehörigkeit aller dieser Processe, da überall die Koch'schen Bacillen, wenn auch in sehr wechselnder Menge und nicht immer im ersten Präparat nachzuweisen sind. Aber die Untersuchung an Schnitten zeigt, dass auch anatomisch eine Uebereinstimmung vorhanden ist, da in den frisch geschwollenen und eben erst den Beginn der Verkäsung zeigenden Lymphknötchen Tuberkel mit epithelioiden und Riesenzellen, welche in Pikrolithioncarmin sich gelblich färben, aufs deutlichste hervortreten (Fig. 336). Es gibt Fälle, wo man keine deutlichen Tuberkel, sondern nur ein gleichmässiges verkäsendes und zerfallendes Granulationsgewebe sieht, aber in der Regel lassen sich doch an mikroskopischen Durchschnitten (Fig. 337) sowohl in den Rändern der Geschwüre wie im Grunde derselben Tuberkel nachweisen, welche bald spärlicher, bald reichlicher in ein gefässhaltiges wesentlich der Submucosa angehöriges Granulationsgewebe eingebettet erscheinen. Einzelne Tuberkel liegen häufig ganz ohne Zu-

Fig. 335.

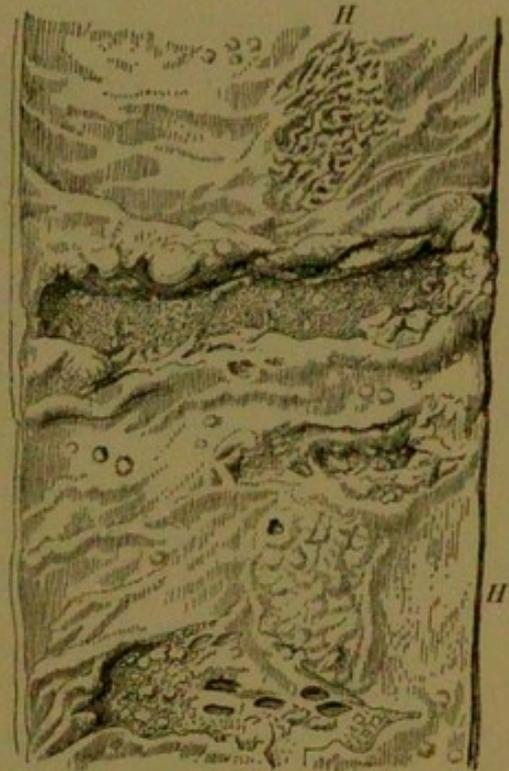

Tuberkulöses Ringgeschwür des Dünndarms nebst einigen kleineren Geschwüren. Nat. Gr.

H ein nicht tuberkulöser Knötchenhaufen. H' ein anderer, auf welchen Geschwüre übergreifen und der ausserdem ein vereinzelt kleinste Nodulargeschwür enthält. Im untersten Geschwür mehrere besonders tiefe, glattrandige, gereinigte Defecte.

sammenhang mit der Hauptmasse in der sonst noch unveränderten Submucosa, zahlreichere in den äusseren Schichten der Darmwand, in der Muscularis oder auch schon in der Serosa. Diese Tuberkel sind

Fig. 336.



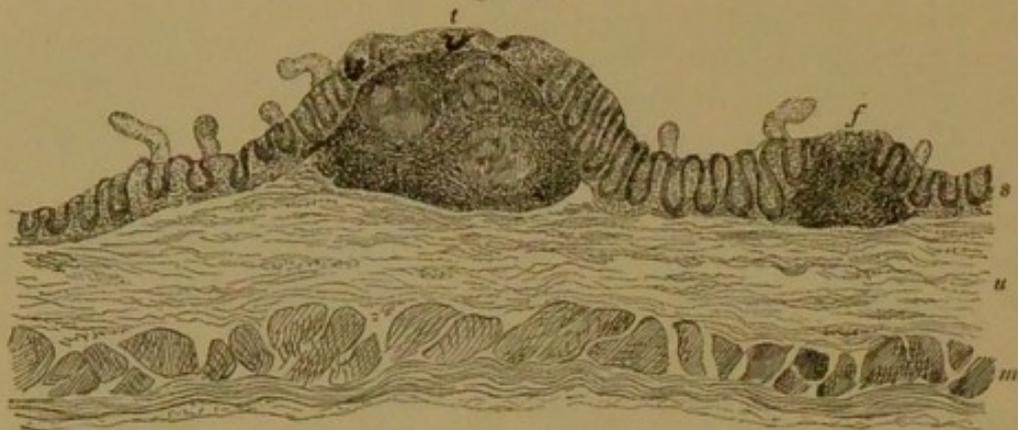

Tuberkulose des Darmes im Beginn. Mittl. Vergr.

s Schleimhaut mit Drüsen und Zotten. Bei f ein kleiner, unveränderter, bei t ein vergrößerter Lymphknoten, welcher 3 Tuberkel enthält, in welchen man bei stärkerer Vergrößerung Riesenzellen sieht. u Submucosa. m Muscularis.

Fig. 337.



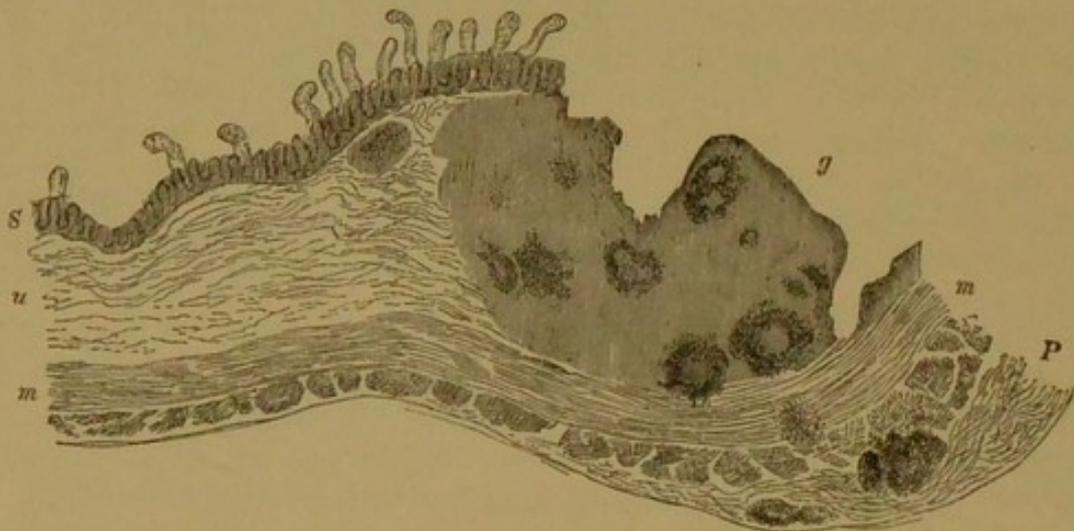

Tuberkulose des Darmes, vorgeschrittenes Stadium. Schw. Vergr.

S Schleimhaut. u Submucosa. m Muscularis. P Peritoneum. g Rand eines grossen tuberkulösen Geschwüres, welches bis zur Muscularis reicht; Geschwürsrand, aus Granulationsgewebe bestehend, enthält mehrere Tuberkel, welche zum Theil central verkäst sind; ein einzelner Tuberkel unter der Schleimhaut, einer in der Muskelhaut, mehrere in der verdickten Serosa.

bald kleiner und zellig, bald grösser und schon verkäst. Auch an Schnitten kann man leicht die Bacillen nachweisen, ausserdem sieht man oft sowohl in der Submucosa wie in der Muscularis grosse Mengen der sog. Mastzellen. An frischen Schnitten, welche mit dem Doppelmesser oder Gefriermikrotom angefertigt wurden, sieht man, besonders nach Behandlung mit Kalilauge, dass die contractilen Faserzellen in den unter den Geschwüren liegenden Theilen der Muscularis sich meistens zum grossen Theile im Zustande der fettigen Degeneration befinden.

Die Ausgänge der Geschwüre in Necrose und Perforation der Darmwandung sind schon früher erwähnt worden, es soll daher jetzt noch hervorgehoben werden, dass tuberkulöse Geschwüre unzweifelhaft heilen können. Manchmal trifft man quergestellte Narben, die kaum anders als von tuberkulösen Geschwüren abgeleitet werden können, noch häufiger aber Geschwüre, welche durch narbenartige Schrumpfung ihres Grundes ganz schmal, schlitzförmig geworden sind, an deren Rändern die normale Schleimhaut sich bis zum Geschwürsgrunde herübergelegt hat und an denen wohl neugebildete Krypten, aber nichts von frischer Tuberkelentwicklung zu sehen ist. Die wohl nie fehlende schieferige Färbung zeugt von dem Alter des Geschwüres. War das Geschwür gross und besonders auch ringförmig, so kann eine Stenose des Darmes bewirkt werden. Dabei ist dann oft nur der centrale Theil des Geschwüres narbig geschrumpft, während in der Peripherie fortschreitende frischere Veränderungen vorhanden sind. Es gibt auch mehrfache tuberkulöse Darmstenosen.

Seltener gesellt sich zu einem schnell fortschreitenden tuberkulösen Geschwür Gangrän; grade dabei habe ich auch Verbindung mit fibrinös-neerotischer Entzündung an den unterhalb gelegenen nicht geschwürigen Schleimhautabschnitten gesehen.

Sowohl die verkästen Lymphknötchen als auch die tuberkulösen Geschwüre haben mit Vorliebe ihren Sitz dicht über der Bauhin'schen Klappe; in der Regel werden nach oben zu die Veränderungen spärlicher und weniger ausgedehnt, doch gibt es auch viele Ausnahmen von dieser Regel. Der Dickdarm ist im allgemeinen seltener befallen als der Dünndarm und am häufigsten sind neben grossen und zahlreichen Geschwüren des Dünndarms nur wenige und kleinere Geschwüre des Dickdarmes, besonders des Coecum und aufsteigenden Colon vorhanden, es kann aber auch die wesentlichste Veränderung im Dickdarme sein und hier Geschwür auf Geschwür folgen von einer Grösse (selbst weit über thalergross), wie sie der beschränkte Raum im Dünndarme kaum gestattet.

In der Regel kommt die Darmtuberkulose secundär zu Lungenphthise hinzu und es ist die Annahme wohl berechtigt, dass dann häufig verschluckte Sputa die Bacillen in den Darmkanal gebracht haben. Es kann aber auch die Darmtuberkulose primär sein und dann ist sie vermuthlich eine Fütterungstuberkulose, indem die Bacillen mit der Nahrung eingeführt wurden. Es dürften dahin manche Darmphthisen von Kindern gehören. Uebrigens muss auch vom Darne aus eine Resorption der Bacillen nach den mesenterialen Lymphknoten erfolgen können, ohne dass am Darm selbst nachweisbare Veränderungen eintreten, da ganz beschränkte Verkäsungen von mesenterialen Knoten mit Bacillen vorkommen. Selten dürfte es sein, dass wie in einem von mir gesehenen Falle eine Knochentuberkulose Lymphknotentuberkulose und diese wieder durch Perforation in den Darm Darmtuberkulose erzeugt. Hämatogene Tuberkulosen (bes. disseminirte Miliartuberkulose) sind an den inneren Darmhäuten anscheinend sehr selten.

2. Der gewöhnliche Typhus, Abdominaltyphus, setzt seine

Hauptveränderung im Ileum, woher auch der Name Ileotyphus, in einzelnen Fällen ist aber auch der Dickdarm sehr stark verändert (Colotyphus).

Die typhösen Veränderungen laufen zwar vorzugsweise in den lymphatischen Apparaten des Darmes und vor allem in den Peyer'schen Haufen ab, welche im Gegensatze zu den tuberkulösen Veränderungen fast stets in ihrer ganzen Ausdehnung ergriffen sind, aber dieselben greifen doch auch auf die umgebende Schleimhaut, die Submucosa und noch weiter nach aussen über.

In frischen Fällen von Typhus (am Ende der ersten und in der zweiten Woche) bestehen die Veränderungen in einer beträchtlichen Schwellung, sowohl einzelner Lymphknötchen als der Peyer'schen

Fig. 338.

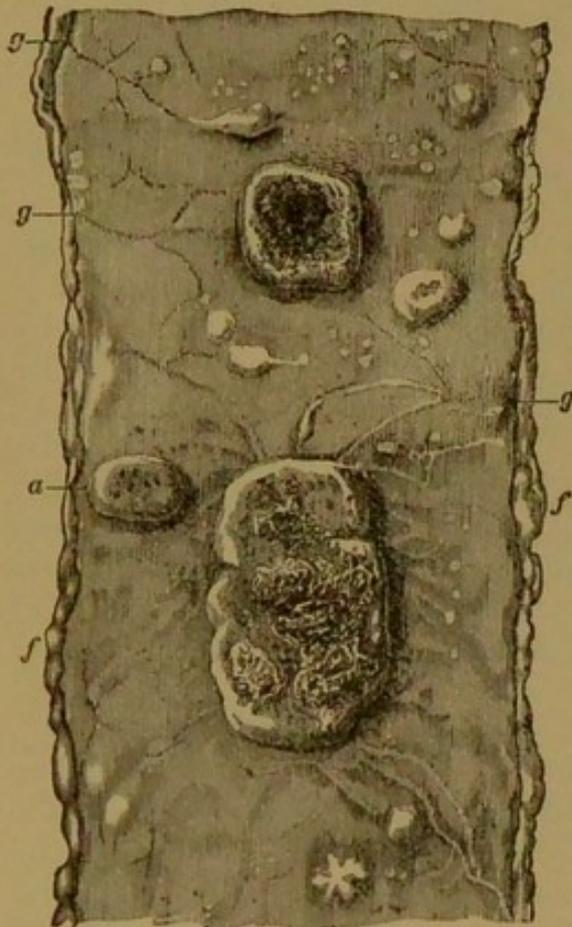

Typhus. Frisches Präp. $\frac{2}{3}$ nat. Gr.

Markige Schwellung der Knötchenhaufen mit partieller Necrose besonders an dem grösseren; der kleine bei a ohne Verschorfung, aber mit reticulirter Oberfläche durch Knötchenweichung, etwas davon auch an den grösseren zu sehen; die Einzelknötchen nur zum kleinsten Theile geschwollen. g Gefässe.
f Fetttrübchen am Mesenterialansatze.

Haufen (Fig. 338), welche an der Ileocoecalklappe am stärksten ist und nach oben zu allmählicher oder schneller abnimmt und endlich (meistens 2—3 m oberhalb der Klappe) ganz verschwindet. Bei den Peyer'schen Haufen insbesondere beschränkt sich die Schwellung nicht auf die Knötchen allein, sie betrifft in gleicher Weise auch die Zwischensubstanz, so dass der gesammte Haufen wie ein Blumenbeet steil und oft 2—4 mm hoch, manchmal sogar mit pilzförmig überfallenden Rändern aus der Umgebung hervorragt. Die geschwollenen einzelnen Knötchen können, unter Betheiligung des Nachbargewebes, die Grösse von Erbsen erreichen. Die grösseren rundlichen Schwellungen, welche sich an verschiedenen Stellen der Darmwand in grösserer oder geringerer Entfernung von dem Mesenterialansatze finden, rühren nicht von einzelnen Knötchen, sondern von kleinen Haufen her, welche aus 3—5 und mehr Knötchen bestehen. Nur dicht über der Ileocoecalklappe greift die typhöse Neubildung öfter weit über die Grenzen der Knötchen nicht nur nach der Tiefe, sondern auch nach

der Fläche hinaus, so dass sogar die gesammte Schleimhaut und Submucosa verdickt erscheinen kann. Alle diese geschwollenen Theile haben eine graurolhe Farbe und weiche Consistenz (markige Schwellung).

Die übrigen Theile des Darmes sind in der Regel von dunkelrother Farbe, im Zustande katarrhalischer Entzündung.

Die mikroskopische Untersuchung an Zupfpräparaten zeigt in diesen markig geschwollenen Darmtheilen dieselben grossen, oft vielkernigen, auch theilweise blutkörperchenhaltigen Zellen, wie sie in den Mesenterialknoten vorkommen, daneben kleinere Rundzellen mit grösstentheils einfachen runden, seltener gelappten oder zerfallenen Kernen.

Senkrechte Durch-

schnitte (Fig. 339)

zeigen am besten, wie weit über die Lymphknötchen hinaus das Ge-

webe, dessen Bindegewebs-

zellen deutlich ver-

grössert sind, zellig infiltrirt ist; ausser der mehr gleichmässigen In-

filtration der Sub-

mucosa zeigen sich oft streifen- oder haufenweise Zell-

anhäufungen auch in der Muscularis und Serosa. Grade in den frischen markigen Schwel-

lungen findet man auch am regel-

mässigsten den muthmasslichen

Verursacher der

Krankheit, den Typhusbacillus. Seine Länge beträgt etwa $\frac{1}{3}$ des

Durchmessers eines rothen Blutkörperchens, seine Breite $\frac{1}{3}$ der Länge; die Enden sind abgerundet, in der Mitte findet sich an gefärbten

Bacillen häufig eine helle, ungefärbte Stelle. Die Bacillen liegen meistens in kleinen Haufen zusammen, was für das Aufsuchen derselben an Schnitten sehr günstig ist, da sie sich im allgemeinen weniger gut färben als andere Bacillen und leider bei der Gram'schen Färbung in Alkohol den Farbstoff schnell verlieren.

Am besten färbt man Deckglaspräparate mit Löffler's und Sahli's Methylenblau oder mit Ziehl's Carbolfuchsin und spült sie nur in Wasser, nicht in Alkohol ab. An Schnitten habe ich sowohl mit erwärmter alkalischer Methylenblaulösung wie mit einer Mischung von einfachem Methylenblau und Eosin sehr gute Bilder erhalten. Auch an Haematoxylinpräparaten sind die Bacillenhaufen zu sehen.

Fig. 339.



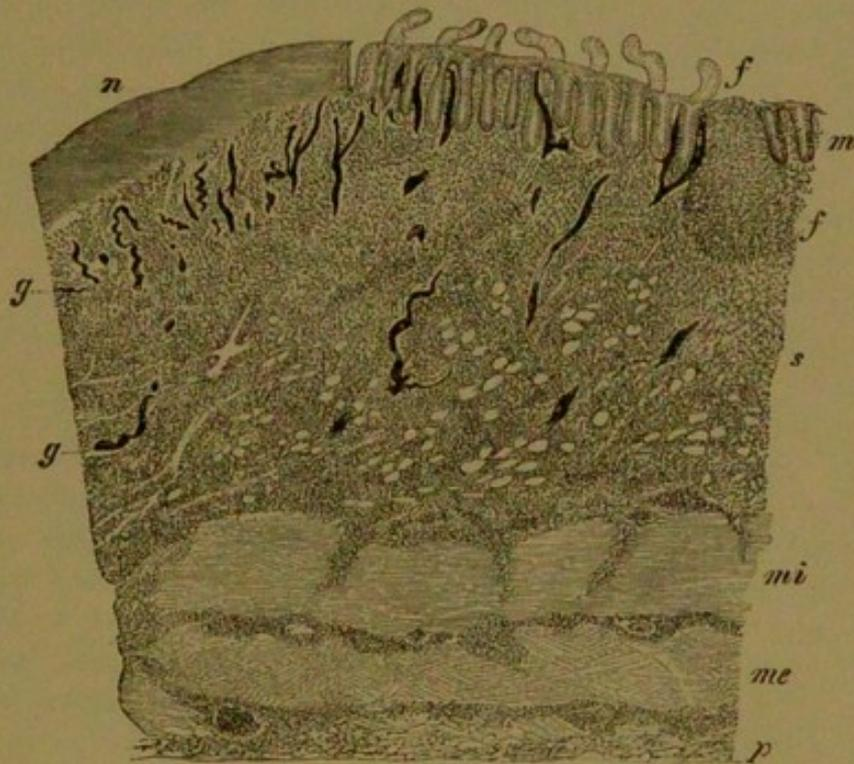

Typhus, markige Schwellung und Necrose, unterer Theil des Ileum. Schw. Vergr.

m Mucosa mit Drüsen und Zotten, links bei n Necrose, welche hauptsächlich die Mucosa betrifft. s die markig infiltrirte Submucosa. Bei f ein Lymphknötchen. g Gefässe, in den tieferen Schichten von s Fettzellen (die hellen Stellen). mi Muscularis interna. me Muscularis externa. p Peritoneum, alle gleichfalls mit fleckweiser zelliger Infiltration.

In späteren Stadien (am Ende der zweiten und Anfang der dritten Woche) sieht man hie und da an Einzelknötchen sowie an den Haufen, hier jedoch nicht nothwendig in ihrer ganzen Ausdehnung, sondern meist nur an einem kleineren Theile, statt der markigen Schwellung hellgraue oder gelbbraune (durch Gallenfarbstoff gefärbte) necrotische Massen, Schorfe. Auf Durchschnitten erkennt man, dass die Verschorfungen verschieden tief in die markigen Schwellungen hineinreichen — so weit sie reichen, ebensoweit muss später das durch die Ablösung der Schorfe (im Verlaufe der dritten Woche) entstehende typhöse Geschwür reichen. Die ersten Geschwüre bilden sich in den untersten Theilen des Ileums und man kann hier schon Geschwüre oder doch halb abgelöste Schorfe finden, während nach oben hin noch feste Schorfe und frische markige Schwellungen folgen. Mikroskopisch erkennt man die necrotischen Stellen leicht daran, dass sie keine Kernfärbung zeigen. Mit stärkeren Vergrösserungen und besonders nach Pikrocarminfärbung sieht man oft, besonders von Gefässen ausgehend, ähnliche hyalin-fibrinoide glänzende, gelbe Netze wie in den diphtherischen Membranen des Rachens. In den Schorfen finden sich selbstverständlich zahlreiche und verschiedenartige Mikroorganismen, welche wesentlich als Saprophyten anzusehen sind.

Die typhösen Geschwüre haben, wenn sie aus einzelnen Knötchen oder aus den kleinen, nur von wenigen Knötchen gebildeten Haufen hervorgegangen sind, eine rundliche Gestalt und liegen dann meistens nicht direkt dem Mesenterialansatze gegenüber, die grossen dagegen, welche aus Verschorfung der ganzen markig geschwollenen Peyer'schen Haufen entstanden sind, besitzen im Gegensatze zu den meistens querstehenden tuberkulösen eine längsgerichtete Gestalt, da die Schwellung und Geschwürsbildung nicht, oder doch nur in den schwersten Fällen über die Grenzen der Peyer'schen Haufen seitlich hinausgeht. In den heftigsten Fällen allerdings gibt es, besonders dicht über der Bauhin'schen Klappe, Geschwüre, welche fast die ganze Breite des Darmes einnehmen. Für gewöhnlich ist nicht einmal der ganze Haufen in ein Geschwür verwandelt, sondern er enthält eines oder mehrere rundlich gestaltete kleinere, die dann auch zu einem einzigen grösseren, aber ganz unregelmässig gestalteten zusammenfliessen können. Die typhösen Geschwüre sind meistens durch die markige Schwellung an ihrem Rande, der besonders bei grossen Geschwüren sich bald über den Geschwürsgrund hinüberlegt, in Verbindung mit ihrer Gestalt von anderen leicht zu unterscheiden.

Bei der Loslösung der Schorfe treten manchmal üble Zufälle ein, welche den Tod direkt bedingen und die durch die Section ihre Aufklärung finden sollen — Perforationen und arterielle Blutungen. Die Stellen, wo eine Perforation stattfand, sind nicht schwierig schon vor der Eröffnung des Darmes aufzufinden, man muss aber bei der Eröffnung selbst vorsichtig sein, weil man sonst zu leicht künstliche Durchbohrungen hervorbringen kann. Die Perforationen entstehen dann, wenn die markigen Schwellungen und die nachherigen Schorfbildungen sehr tief in die Darmwandung eingedrungen sind; aber sie

entstehen nicht direkt bei der Schorfablösung, sondern durch eine nachträglich eintretende umschriebene Necrose der Serosa, deren Ruptur schliesslich auf mechanische Weise, z. B. durch Gase, lebhaftere Darmbewegungen etc. bewirkt wird. Auch kann sich sogar zwischen die Bildung des ersten Geschwüres und die Necrose des Peritoneums noch ein zweites Mittelglied einschieben, eine secundäre Vergrösserung des primären Geschwüres. Solche sog. *lentescirenden* Geschwüre können übrigens, noch ehe sie eine Perforation bewirkten, zur Heilung gelangen.

Die grossen arteriellen Blutungen entstehen durch Vordringen der primären oder secundären Verschorfung bis in die Wandung der Gefässe, und sie zeigen sich an durch die grossen Blutmengen, welche man im Darmkanale findet. Am schwierigsten ist das Auffinden des eröffneten Gefässes. Etwas kann dabei schon die Beobachtung nützen, wie weit der blutige Inhalt des Darmes reicht, da in der Nähe der oberen Grenze desselben das Gefäss zu erwarten ist. An den Geschwüren selbst muss man sorgfältig auf festhaftende Blutgerinnsel achten, da die Stelle der Blutung häufig durch ein solches angezeigt wird. Man wird jedoch in vielen Fällen vergebens nach dem Gefässe suchen.

In noch späteren Stadien (4. Woche) ist die Schwellung vermindert und die Farbe der geschwollenen Theile mehr roth, ihre Consistenz schlaffer, die vorhandenen Geschwüre haben einen glatten, oft durch die blossliegenden Ringmuskeln quergestreiften Grund (sie haben sich gereinigt) und ihre Ränder legen sich immer mehr über den Geschwürsgrund herüber und verkleinern denselben. In diesem Stadium erfolgen meistens die *Recidive*, welche dann an den frischen markigen Schwellungen neben den alten Geschwüren zu erkennen sind (Fig. 340). Endlich sind alle Spuren von markiger Schwellung verschwunden, die Geschwüre mit glatter, glänzender Oberfläche versehen, ihre Ränder nicht mehr aufgeworfen — sie sind geheilt. Nur noch etwas schieferige Färbung in der Umgebung zeugt von der früher hier vorhandenen Hyperämie. Durch das Ueberlegen der Geschwürsränder ist die Typhusnarbe stets von Anfang an viel kleiner wie das

Fig. 340.



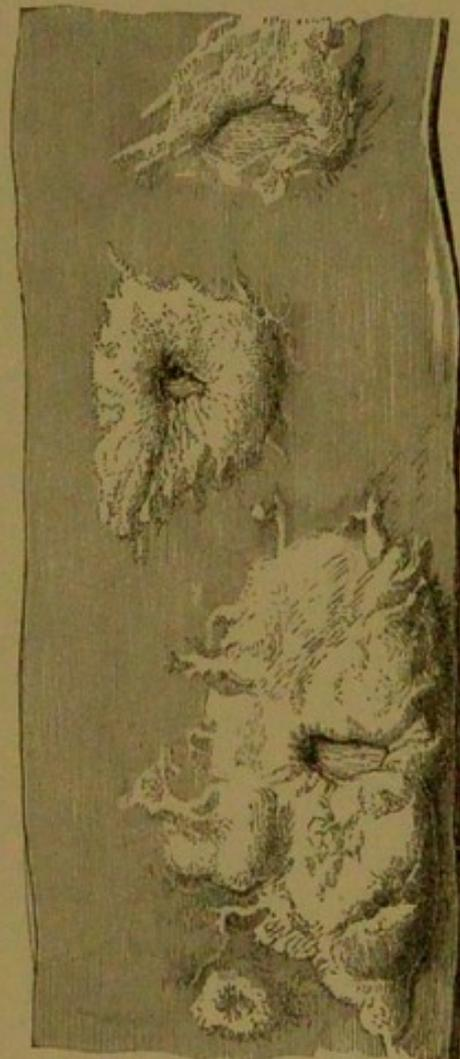

Typhusrecidiv. Combinirte Zeichnung.
Spir.-Präp. Nat. Gr.

Die dargestellten 3 Geschwüre lagen weiter auseinander, aber in der gleichen Aufeinanderfolge; alle sind gereinigt und zeigen die Ringmuskulatur im Grunde; die Umgebung des oberen ist bereits abgeschwollen, die der anderen, insbesondere des unteren, zeigt starke frische markige Schwellung.

Geschwür, aus welchem sie hervorging. An diesen Rändern zeigen sich bald wieder Zotten und Drüsen, in den centralen Theilen der Narbe aber fehlen die Drüsen, während Zotten auch hier sich neubilden können.

Es braucht wohl kaum bemerkt zu werden, dass der Ausgang in Geschwürsbildung nicht der regelmässige Ausgang jeder markigen Schwellung ist — im Gegentheil verschwindet dieselbe in den meisten Fällen wieder, ohne dass auch nur eine Spur von Schorfbildung vorhanden war. Man kann dies daraus schliessen, dass an solchen Individuen, wenn sie bald nach überstandem Typhus aus anderer Ursache sterben, keine Ueberbleibsel vorhanden sind, mit Ausnahme vielleicht einer geringen punktförmigen schieferigen Färbung an den unteren Peyer'schen Haufen. Auch in Fällen, wo der Tod durch den Typhus herbeigeführt wurde, sieht man doch oft die markigen Schwellungen im Rückgang begriffen. Wie bei den einfach katarhalischen Schwellungen tritt auch hier die Abschwellung zuerst in den Lymphknötchen ein, wodurch die Peyer'schen Haufen ein netzförmiges Aussehen erhalten.

Im Dickdarme sieht man selbstverständlich nur kleinere markige Schwellungen, da ja nur vereinzelte Lymphknötchen vorhanden sind, im übrigen nimmt aber der Process denselben Verlauf wie im Dünndarme.

3. Das Vorkommen von syphilitischer Neubildung resp. von syphilitischen Geschwüren und Narben an anderen Stellen als im Dickdarm und den anstossenden Partien der Flexura iliaca ist selten, es kommen aber sowohl bei syphilitischen Kindern, wie bei Erwachsenen an verschiedenen Stellen des Dick- und besonders des Dünndarmes harte Anschwellungen oder Geschwüre vor mit derben, callösen Rändern und ebensolchem Grunde, welche kaum anders denn als syphilitische aufgefasst werden können. Dieselben entstehen aus gummösen besonders an die Gefässe sich anschliessenden Neubildungen, welche sich nach Klebs auch in der Umgebung der Geschwüre ähnlich wie Tuberkel im Verlaufe der Lymphgefässe entwickeln. Die syphilitischen Geschwüre der oberen Darmabschnitte können ebensogut Stenosen bewirken, wie die Mastdarmgeschwüre.

4. Leukämische und aleukämische Schwellungen der Lymphknötchen kommen vor. Bemerkenswerthe Erscheinungen machen die wahrscheinlich meist von den mesenterialen Lymphdrüsen ausgehenden secundären malignen Lymphome (Lymphosarcome) des Darmes, indem bei ihnen die Darmwand auf eine gewisse Strecke weit erheblich verdickt, die Höhle aber zugleich erweitert ist, selbst da, wo jede grössere Geschwürsbildung fehlt. An mikroskopischen Schnitten lässt sich in der Regel ganz deutlich aus der Ausdehnung und Stärke der Veränderung in den einzelnen Darmhäuten der Gang der Geschwulstbildung von aussen nach innen erkennen.

e) **Progressive Ernährungsstörungen.** Reine Hypertrophien kommen an der Darmmuskulatur oberhalb von Verengerungen vor, sie finden sich aber auch besonders im Dickdarm bei chronischen tiefen Entzündungen, besonders bei Dysenterie. Regeneratorische Neu-

bildungen wie die polypösen entzündlichen Hypertrophien der Schleimhaut wurden schon erwähnt. Selten sind Fälle von ausgedehnter Polyposis, die meist mit localer Krebsbildung verbunden ist.

Von den reinen Geschwülsten im Darne (exclus. Mastdarm [S. 496] und Duodenum [S. 509]) ist wenig zu sagen. Es gibt Fibrome, Lipome, Sarcome, Myome, polypöse Adenome, aber abgesehen von den Fällen, wo solche Geschwülste Invagination erzeugen, sind nur die Carcinome von Wichtigkeit. Die primären Carcinome sind entweder weiche Cylinderepithelkrebse (Adenocarcinome), oft mit papillären Wucherungen verbunden, oder Scirrhen oder Gallertkrebse. Sie haben ihren Lieblingssitz am Colon in der Nähe der Bauhin'schen Klappe, wo sie auf verschieden lange Strecken hin die ganze Darmwand einnehmen und zu Stenosen führen, welche nur zum Theil durch Ulcerationen ausgeglichen werden können. Da im übrigen alles bei Besprechung der Mastdarmkrebse Gesagte auch hierfür gilt, so wird darauf verwiesen.

Die secundären Krebse, soweit sie nicht vom Peritoneum ausgehen oder durch directe Fortleitung aus der Nachbarschaft entstehen, sind sehr selten. Sie sitzen in den obersten Partien der Schleimhaut und bilden bald nur kleine Knötchen, bald grössere, selbst den ganzen Umfang des Darmes einnehmende Geschwulstmassen. Die Oberfläche der grösseren ist meistens geschwürig und so bilden sich oft eigenthümliche tellerförmige Gebilde, welche mit ihren Rändern weit über die Umgebung vorragen.

f) Unter den **rückgängigen Ernährungsstörungen** steht voran die amyloide Entartung der Darmschleimhaut, welche in der Regel erst nach jener der drüsigen Organe auftritt, in selteneren Fällen aber auch vorher und in ganz seltenen, ohne dass sich, wie gewöhnlich, eine allgemeine Ursache (Cachexie) für sie auffinden lässt. Man kann die höheren Grade der Entartung schon ohne Reagentien und ohne Mikroskop durch die äusserste Blässe der Schleimhaut, ihren eigenthümlichen wachsartigen Glanz in Verbindung mit der Verdickung der Zotten erkennen, jedoch mit Gewissheit nur durch Reagentien diagnosticiren. Bei Einwirkung von Jod-Jodkaliumlösung erweisen sich die Zotten als die zunächst erkrankten Theile der Schleimhaut, in der Submucosa sind aber die grösseren Arterien häufig stärker und früher entartet, wie man sich leicht an senkrechten Scheerenschnitten, welche mit Methylviolett oder Jod-Jodkalium behandelt wurden, überzeugen kann. An den Zotten sind nicht nur die Gefässe, sondern auch das übrige Gewebe verändert. Auch die Muscularis mucosae ist sehr häufig degenerirt und deshalb gerade an solchen Därmen nach geeigneter Färbung besonders leicht und gut zu sehen. Die Tunica muscularis dagegen bleibt in der Regel frei von der Entartung. Selbst bei sehr starker Entartung bleiben doch die Peyer'schen Haufen meistens davon verschont und heben sich nach Jodeinwirkung durch ihre hellgelbe Farbe sehr deutlich von der Umgebung ab. Grade beim Darne ist es gut, wenn man auf die mit Jod behandelten Theile etwas Essigsäure schüttet, um zu verhindern, dass durch etwaige alkalische Reaction die Jodfärbung schnell wieder zum Verschwinden gebracht werde.

Die Amyloidartung kann sowohl den Dünn- wie den Dickdarm betreffen, doch ist ersterer häufiger und meist stärker verändert.

Infolge der durch die Amyloidartung bedingten Circulationsstörungen können oberflächliche Geschwürsbildungen durch Einwirkung des Darmsaftes entstehen (peptische Geschwüre).

Degenerative Zustände verschiedener Art, besonders Verfettung, finden sich an der Muscularis des Darmes bei Peritonitis, insbesondere chronischer.

Nach Jürgens gibt es aber auch eine idiopathische *Atrophia gastro-intestinalis progressiva*, bei welcher die Muscularis sowohl wie der Plexus myentericus, schliesslich sogar die Nerven und Gefässe des Mesenteriums eine körnig fettige Degeneration erfahren. Am häufigsten findet sich die Erkrankung am Dickdarm, wo man besonders an den Längsbändern makroskopisch weisslich-graue Flecken und Streifen erkennt, doch kommt sie auch an allen übrigen Darmabschnitten, isolirt, oder als Theilerscheinung einer allgemeinen Degeneration vor. Die Erkrankung kann nach Jürgens unter shockartigen Erscheinungen den Tod herbeiführen.

Die Darmmuscularis gehört auch zu denjenigen Körpertheilen, an welchen man relativ häufig eine durch feine braune Pigmentkörnchen (eisenfreies Haemofuscin v. Recklinghausen) bewirkte Haemochromatose findet. Das Pigment liegt in den glatten Muskelzellen.

Die sonst vorkommenden Formen von Atrophie, Necrose, Gangrän des Darmes sind schon vorher erwähnt worden, nur darauf soll noch einmal hingewiesen werden, dass Necrosen, vor allem die an Kreislaufstörungen sich anschliessenden, an den vorspringenden Theilen (Falten, Zotten) zu beginnen pflegen und dass man an dem auffällig deutlichen Hervortreten und einer trüben grauen Färbung der Zotten (in der Regel auf geröthetem Grunde) die Zottenecrose erkennen kann.

g) **Continuitätsstörungen.** Ausser den an geeigneten Stellen schon besprochenen Perforationen, welche der Darm infolge verschiedener ulceröser resp. necrotischer Processe von innen oder von aussen her erfahren kann, kommen Zerreibungen desselben noch aus zweierlei Ursachen vor. Erstens durch traumatische Einwirkungen. Abgesehen von den unmittelbaren Verletzungen können durch Stoss und Schlag, besonders durch Huftritte, welche die Bauchwand treffen, nicht nur vollständige Rupturen mit acutester tödtlicher Peritonitis, sondern auch geringere Verletzungen an dem Dünndarm entstehen, welche dann zu einer narbigen Stenose des Darmes Veranlassung geben können. Freilich ist die Diagnose in solchen Fällen wohl nur durch Ausschliessung anderer Möglichkeiten und auf Grund der Anamnese zu stellen. Zweitens kann eine Darmruptur, wenn auch sehr selten, durch Ansammlung von Darminhalt, insbesondere durch acute Gasansammlung über Stenosen entstehen. Dabei reisst die Mucosa zuletzt; der Riss sitzt im Dünndarm gegenüber dem Mesenterialansatz, im Dickdarm neben den Längsbändern, deren scharfer Rand die Wandung gleichsam durchschneidet. Kleinere Einrisse können, besonders wenn sie am leeren Darm zustandekommen, heilen; selbst verhältnissmässig grössere

Wunden können durch vorgelagerte Schleimhaut verschlossen werden. Bei den Perforationen sind die Folgen verschieden, je nachdem der perforirte Theil durch entzündliche Verwachsungen mit anderen Organen verbunden ist oder nicht. Während im letzten Falle eine acute tödtliche Peritonitis eintritt, entsteht im ersten, ebenso wie in jenen Fällen, wo die Perforation an nicht mit Bauchfell überzogenen Darmtheilen statthat, eine eiterig-jauchige Entzündung in der Umgebung. Ist der dadurch entstehende perienteritische Abscess so gelagert, dass er an der äusseren Haut durchbrechen kann, so entsteht eine äussere Darmfistel, *Anus praeternaturalis*. Kommt durch die Perforation eine abnorme Communication zwischen zwei Darmschlingen zustande, so nennt man den Zustand eine *Fistula bimucosa*. Eine Fistel zwischen einem oberen Dünndarmabschnitt und dem Colon bewirkt die sog. Leienterie. — Sowohl äussere wie innere Darmfisteln (Gastro- und Entero-Enterostomien) werden neuerdings öfter künstlich angelegt.

Die Erkrankungen des Wurmfortsatzes.

Eine besondere Besprechung bedürfen die Erkrankungen des Wurmfortsatzes, welche oft von so grosser Wichtigkeit für das Leben sind und doch manchmal so geringe Veränderungen machen, dass sie leicht übersehen werden können. Es ist deshalb die ausdrückliche Vorschrift des Regulativs, dass mindestens bei jedem Falle von Peritonitis der Fortsatz genau untersucht werden soll, durchaus gerechtfertigt. — Für die mikroskopische Untersuchung ist beachtenswerth, dass der Fortsatz bei Kindern in der Schleimhaut dicht gedrängt stehende Lymphknötchen enthält, welche mit zunehmendem Alter immer weiter auseinander rücken und kleiner werden.

Der Wurmfortsatz liegt bekanntlich in der Fossa iliaca am Rande des Beckeneinganges an einem kleinen Mesenterium befestigt; sehr häufig aber ist er verlagert, besonders infolge der Schrumpfung von Verwachsungen oder chronisch entzündlichen Narben im Mesenterium selbst. Er ist dann bald gerade gestreckt, nach der Wirbelsäule zu gerichtet, bald nach der äusseren Bauchwand hin, bald ist er in verschiedenster Weise geknickt. Die Verwachsungen können unabhängig vom Processus am Bauchfell entstehen, aber auch Folgen einer Entzündung des Anhangs sein, während andererseits durch Verlagerung desselben die Anhäufung reizenden Inhalts (auch Kothsteinbildung) und die Entstehung von Entzündung begünstigt wird. Die Entzündung des Wurmfortsatzes (*Appendicitis**), welche gern wiederkehrt, kann eine einfache katarrhalische mit schleimiger Absonderung sein, ist aber oft auch eine eiterige und besonders häufig mit Geschwürsbildung gepaart, welche wohl durch tuberculöse und typhöse Vorgänge bewirkt werden kann, aber am häufigsten die Folge einer Einwirkung von Fremdkörpern, besonders von Kothsteinen (S. 589) ist, welche hier in der Regel eine länglich-ovale Gestalt und eine braune oder braun-

*) Der Ausdruck *Appendicitis* ist jetzt am meisten in Gebrauch und wird, so unschön er ist, nicht mehr auszurotten sein, besonders da bisher nichts Besseres (*Vermiculitis*, *Epityphlitis*, *Skolikoiditis*) an seine Stelle zu setzen ist.

schwarze Farbe besitzen. Durch Tiefergreifen der Geschwüre kann endlich eine Perforation (Fig. 341) zustande kommen, deren Folgen je nach dem Zustande der Umgebung verschieden sein werden. Liegt der Anhang frei in der Bauchhöhle, so wird eine allgemeine Peritonitis, meist von jauchiger Beschaffenheit (durch Austritt von Kothbestandtheilen) entstehen, ist dagegen durch ältere entzündliche Verwachsungen ein Abschluss von der Bauchhöhle bewirkt worden, so entsteht ein abgesackter, jauchiger Abscess um den Processus und das Coecum herum (Peri- und Paratyphlitis), der sich, in dem Bindegewebe an der

Fig. 341.



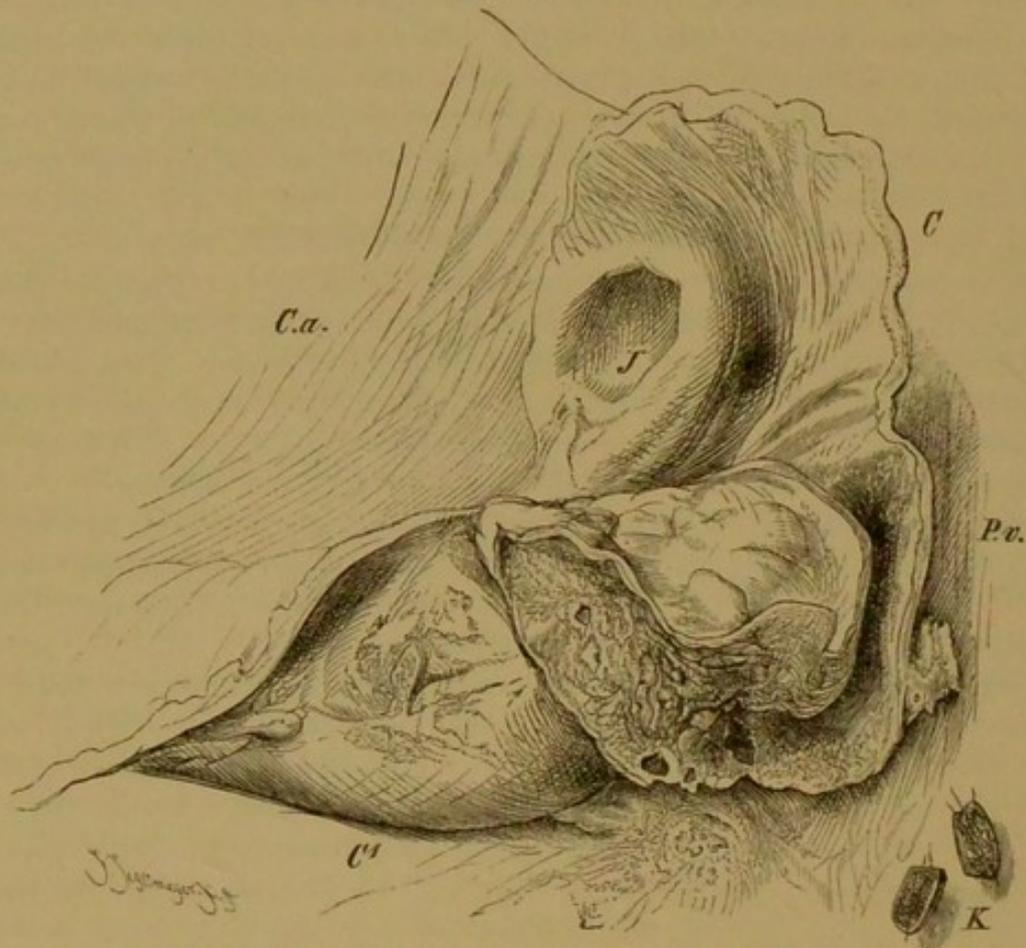

Perityphlitis durch Perforation des Proc. vermiformis. Frisches Präp. Nat. Gr.

C a Colon ascendens. c Coecum, innere Wand mit Mündung des Ileum (J) und Abgangsstelle des Proc. vermiformis (Pv), dessen äussere Hälfte erweitert, geschwürig und mehrfach perforirt ist. Auf der äusseren Seite des Colon (C'), sowie in der Umgebung entzündliche Exsudatauflagerungen. K der durchschnittene, Barthaare enthaltende Kothstein, welcher die Verschwärung im Fortsatz bedingt hatte.

Bauchwand weiter schreitend, nach oben, nach vorn und nach unten verbreiten kann. Es schützt diese Abschliessung nicht für immer vor dem Durchbruch in die Bauchhöhle, da die Verwachsungen durch Verschwärung zerstört und so doch noch (tertiär) eine allgemeine tödtliche Peritonitis herbeigeführt werden kann. Auch kann ein Einbruch der Eiterhöhle in den Darm (Zerstörung der Wand in den äusseren Schichten ausgedehnter als an der Schleimhaut) zustande kommen. In anderen Fällen kommt es auch vor, dass die Entzündung sich auf ein venöses Gefäss fortsetzt (Thrombophlebitis), woran sich dann durch weiteres Fortschreiten der Thrombose eine Pylephlebitis oder häufiger durch

Embolie abscedirende Hepatitis mit tödtlichem Ausgange anzuschliessen pflegt. Es ist aber für die Entstehung einer Entzündung des serösen Ueberzuges des Anhanges und des Blinddarms (Perityphlitis) nicht nothwendig, dass eine Perforation vorhanden ist, sondern die Entzündungserreger können auch die zusammenhängende Wand durchdringen, wenngleich dann die Schwere der Erkrankung geringer zu sein und am ehesten eine Ausheilung unter Bildung von Verwachsungen und schwierigen Verdickungen einzutreten pflegt.

Auch an der Schleimhautoberfläche kann es im Anschluss an Entzündung nach Schwund des Epithels zu einer Verwachsung der Wandung durch Granulationsgewebe und zu einer Verengerung oder einem völligen Schwund der Höhlung kommen (Appendicitis productiva obliterans), wobei seltener der ganze Fortsatz zu einem dünnen festen Strang sich umwandelt, häufiger kleinere Strecken desselben (besonders das Eingangsstück) verschlossen werden. Dadurch kann, wie auch durch die nichtentzündlichen Knickungsverengerungen eine Stauung der Absonderungen in dem peripherischen Abschnitt eintreten, der um so eher eine cystische Umwandlung (Hydrops proc. vermif.) erfahren wird, je reichlicher durch vorhandene Entzündungszustände die Absonderung ist. Je weiter vorhandene Geschwüre in die Tiefe gedrungen sind, um so leichter kann Perityphlitis ohne Perforation entstehen, um so leichter aber auch eine künstliche Perforation bei der Untersuchung, welche deshalb mit besonderer Vorsicht ausgeführt werden muss. Nach Ribbert ist diejenige, besonders bei älteren Leuten häufig vorkommende Obliteration, bei welcher der Fortsatz vom Ende aus in verschiedener Ausdehnung nach dem Coecum zu in einen dünnen festen Strang verwandelt ist, der aus den nur wenig veränderten Muskelschichten und einer gefässhaltigen, besonders in den centralen Abschnitten eine Art radiärer Anordnung zeigenden Bindegewebsmasse besteht, als eine Art natürlicher Involution des rudimentären Organes, nicht als entzündliche Veränderung anzusehen. Doch findet man im Centrum meist zelliges Granulationsgewebe.

13. Untersuchung der grossen Gefässe und der sie begleitenden Lymphknoten.

Von den Organen der Brust- und Bauchhöhle sind jetzt nur noch die grossen Gefässe nebst den zu ihren Seiten liegenden Lymphknoten zu untersuchen. Um dieselben bequem erreichen zu können, hat man das Mesenterium an seiner Wurzel loszulösen, worauf die Aorta in ihrer ganzen Ausdehnung und die Vena cava, soweit sie nicht bei der Herausnahme der Leber mit entfernt wurde, blossliegen.

Da die Veränderungen der grossen Gefässe sehr häufig in unmittelbaren Beziehungen zu denjenigen ihrer Aeste stehen und man häufig genöthigt sein wird, die Gefässe im Zusammenhange noch über die Grenzen des Beckens hinaus zu verfolgen, so sollen im Folgenden die Veränderungen der Gliedmassen-Gefässe zugleich mit denjenigen der Stämme besprochen und auch die Organgefässe der Vollständigkeit halber noch mitberücksichtigt werden.

a. Untersuchung der Venen.

Man untersucht zuerst die Vena cava, soweit es nicht schon vorher geschehen ist, und ihre Aeste, indem man sie in situ an ihrer vorderen Seite aufschneidet. Bezüglich der mikroskopischen Untersuchung wird auf das beim Blute und bei den Herzklappen Gesagte verwiesen.

Es interessirt hier vorzugsweise der Inhalt, sowohl nach seiner Menge (starke Füllung bei Hindernissen im Rückfluss) als ganz besonders nach seiner Beschaffenheit. Derselbe steht aber in unmittelbarem Zusammenhange mit den Zuständen der Wandung, so dass beide gemeinsam besprochen werden müssen.

1. **Thrombose.** Infolge von verschiedenen Ursachen, theils solchen, welche ausserhalb des Gefässes (Marasmus, Compression etc.), theils solchen, welche in der Gefässwand selbst liegen (varicöse Erweiterung, alte Periphlebitis und Phlebitis etc.), kann eine Blutpfropfbildung (Thrombose), sowohl in kleineren peripherischen Aesten, als auch in den grösseren (hier oft zuerst in den Klappentaschen, Valvularthrombose) entstehen. Der Thrombus kann herzwärts sich vergrössern, bis er schliesslich in die Vena cava verschieden weit hineinragt oder gar in den rechten Herzvorhof gelangt. Die während des Lebens entstandenen Thromben sind von den postmortalen Gerinnseln dadurch unterschieden, dass sie trockener und bröckeliger sind, meistens einen geschichteten Bau zeigen mit abwechselnden grauen und rothen Lagen, dass sie, wie schon ein frisches Zupfpräparat zeigt, reicher an Blutplättchen (körnigen Massen), Fibrin und farblosen Blutkörperchen sind. Wandständige oder überhaupt frei in strömendes Blut hineinragende Thromben zeigen an ihrer Oberfläche eigenthümliche Unebenheiten, eine netzförmige Riffelung, ähnlich dem Sand am Meeresstrand, welche niemals bei postmortalen Gerinnseln vorkommt. Die Leisten haben eine hellere, graue Farbe und sind die Enden eines den Thrombus durchziehenden corallenartigen oder blättrigen Gerüsts von Blutplättchen, um welche sich in typischen Fällen Mäntel von Leukocyten angelagert haben, während die verbleibenden Zwischenräume von Fibrinnetzen und rothen Blutkörperchen in wechselnden Mengen eingenommen werden. (Färbung von Schnitten mit Eosin-Hämatoxylin, Carmin und Gentianaviolett nach Weigerts Fibrinfärbemethode). Je nach dem Alter des Thrombus hat derselbe eine verschiedene Farbe, indem er einerseits durch Schwund des Hämoglobin immer heller und mehr grau wird (Entfärbung), andererseits durch Umbildung eines Theiles desselben in Hämosiderin und Hämatoidin eine braunrothe, gelbe, oft vollkommen orangerothe Farbe erhält. An Zupfpräparaten sieht man um die entfernten und geschrumpften, oft halb- oder viertelmondförmig gestalteten, oder mit kleinen randständigen Körnchen versehenen Stromata (Schatten) der rothen Blutkörperchen, körnige Detritusmassen, zerfallende Leukocyten und theils körniges braungelbes, theils (besonders aus den centralen Abschnitten) gelbrothes krystallinisches Pigment. Zugleich mit dieser Farbenveränderung ändert sich auch die Consistenz, indem

der Pfropf immer trockener und fester wird, und endlich bilden sich feste Vereinigungen und Verwachsungen zwischen dem Thrombus und der Wandung (er wird adhärent). Immer deutlicher wandelt sich der Thrombus nun in eine derbe bindegewebige, bald schrumpfende Masse um, die fest mit der Wand zusammenhängt: Organisation des Thrombus (Fig. 342).

An Schnitten erkennt man, besonders wenn der Thrombus eben erst adhärent geworden ist, dass das Bindegewebe mit den Gefässen, welches allmählich mehr und mehr an die Stelle des Pfropfes tritt, aus der Gefässwand hervorsprosst; der Thrombus selbst verhält sich bei der Organisation passiv, nur von dem Farbstoff der rothen Blutkörperchen bleiben Reste in der Gestalt des Pigmentes übrig (Fig. 343). Zur

Fig. 342.



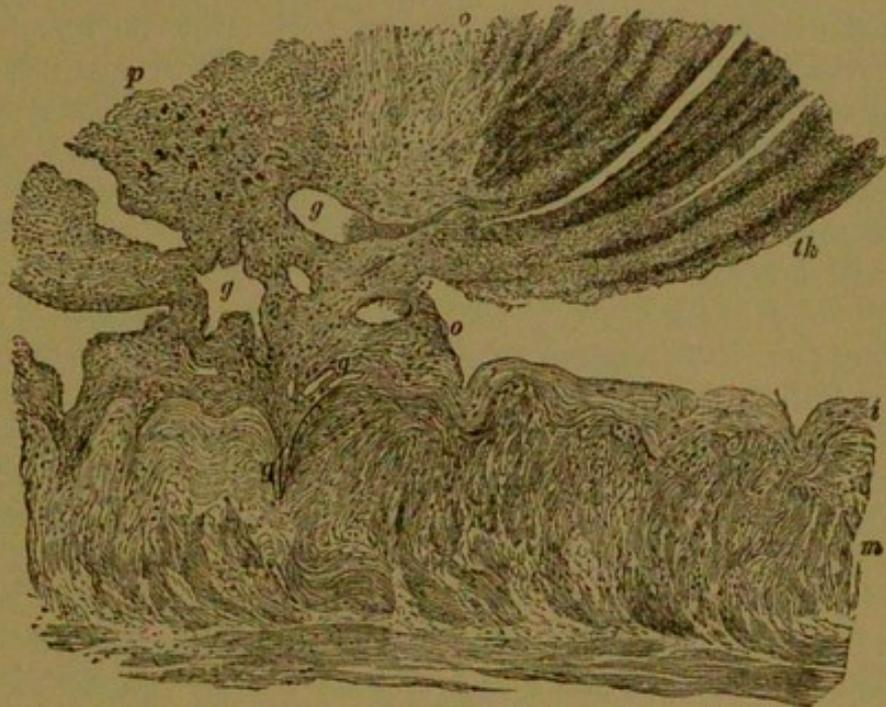

Thrombenorganisation in der Entwicklung. Längsschnitt durch Thrombus und Venenwand. Schw. Vergr.

m Media. i Intima, von der bei o die Organisation des geschichteten Thrombus (th) ausgeht. g grössere und kleinere Gefässe, theils in der Neubildung, theils in der alten Intima, sie enthalten theilweise Blut. Bei p Pigment in dem neuen Bindegewebe.

Fig. 343.



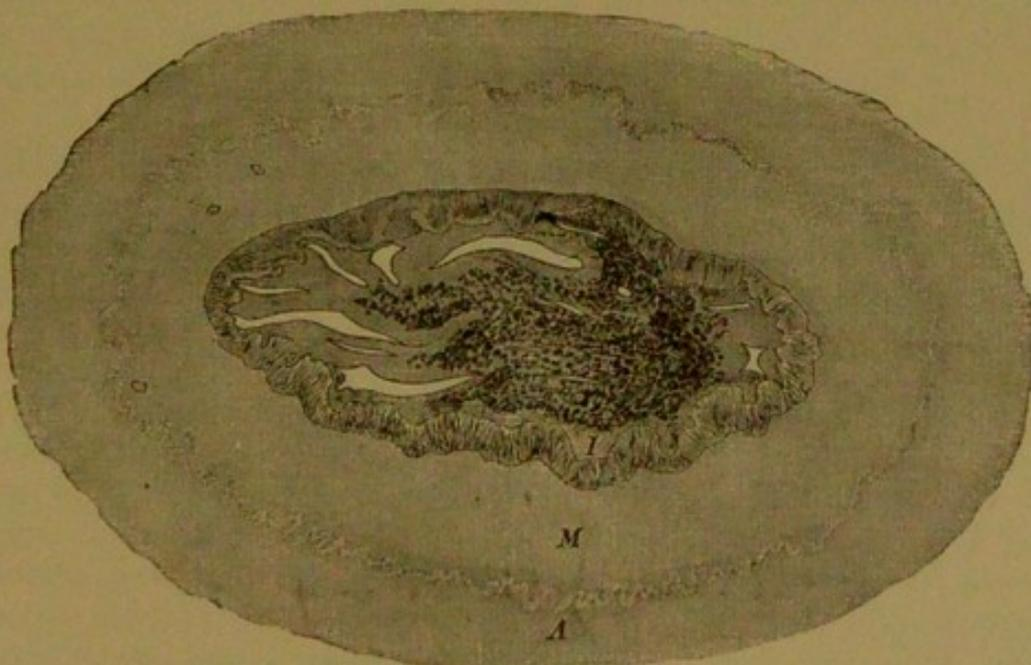

Organisirter Venenthrombus mit grossen Gefässlücken; in der rechten Hälfte viel Haemosiderin. A Adventitia. M Media. I Intima. Schw. Vergr.

Bildung eines Thrombus gehören jedenfalls immer Stunden, seine Organisation geht unter gewöhnlichen Verhältnissen so schnell vor sich, dass man nach Rindfleisch schon nach acht Tagen immer Gefässe in demselben findet.

Wenn der Thrombus nicht ein obturirender, d. h. nicht ein die ganze Lichtung ausfüllender, sondern nur ein sog. wandständiger ist, wie sie so gern in den Klappentaschen sich bilden (klappenständiger Thrombus, Fig. 352, S. 635), so schrumpft er immer mehr zusammen, bis endlich nur eine geringe pigmentirte Bindegewebsmasse übrig ist; im anderen Falle wird er zuweilen durch die sog. sinuöse Umwandlung oder cavernöse Metamorphose unschädlich gemacht, indem die in ihm vorhandenen Gefässe sich mehr und mehr erweitern, mit dem noch offenen Theil des Gefässlumens in Verbindung treten und schliesslich so weit werden, dass das bindegewebige Zwischengewebe auf einzelne, klappenartig vorspringende und oft spiralig gewundene bindegewebige Membranen beschränkt wird, zwischen denen das Blut, wenn auch in vielfachen Windungen, wieder strömen kann. Uebrigens kann auch ein vollständiger Verschluss des Gefässes bestehen bleiben (besonders bei ausgedehnter Pfropfbildung), worauf sich dasselbe in einen verhältnissmässig dünnen Bindegewebsstrang umwandelt. Grade bei solchen ausgedehnten Pfropfbildungen kann die Organisation auch unvollständig sein, so dass nur in die äusseren Abschnitte das Keimgewebe hineinwächst, während in den inneren die Thrombusmasse mehr und mehr erweicht und sich schliesslich zu einem bräunlichen, braunrothen dünnen Brei umwandelt, welcher aufgesogen werden kann (einfache Erweichung).

Kleinere Pfröpfe, besonders klappenständige, können verkalken und bilden dann die gewöhnlich hirsekorn- bis erbsengrossen, runden, meist etwas gelblichen Venensteine, Phlebolithen.

Die Thromben sind nicht in allen ihren Theilen gleich beschaffen, vielmehr kann man in der Regel ältere und jüngere Theile unterscheiden, letztere an dem centralen Ende, wenn der Thrombus noch im weiteren Fortschreiten begriffen war.

Wenn der wachsende Thrombus eines Seitenastes an die Einmündungsstelle in das Hauptgefäss gelangt, so erstreckt er sich in der Regel nur noch eine kurze Strecke an der Wand desselben, sich immer mehr verdünnend, weiter; wenn dagegen ein Thrombus im Hauptaste an einen Seitenast gelangt, so wird dieser entweder auch allmählich verstopft, oder es bleibt für dessen Blut oft noch längere Zeit eine schmale Rinne offen. In beiden Fällen kann es leicht zum Abreissen des oberen, stets vollkommen abgerundeten und meist etwas zugespitzten Pfropfstückes kommen, welches sich dann in der Lungenarterie wiederfindet. Die genaue Betrachtung der Spitze des Thrombus kann im gegebenen Falle darüber Aufschluss geben, ob von hier ein Embolus herkommen könnte (treppenförmige Gestaltung).

Die Wandung ist bei dieser gutartigen Form der Thrombose anfänglich ganz unbetheiligt, später entsteht eine productive Phle-

bitis, insbesondere Endophlebitis, welche die Organisation des Thrombus bewirkt.

Ganz anders gestalten sich die Verhältnisse bei der zweiten Form von Thrombose, welche durch septische entzündliche Prozesse hervorgerufen wird und eine exsudative Entzündung der Venenwand, septische Thrombophlebitis im Gefolge hat. Ihren häufigsten Ausgang nimmt diese von den Uterinvenen, von denen aus sich die Erkrankung auf die Spermaticae int. oder auf die Hypogastricae und selbst auf die Hohlvene fortsetzt. Hierbei werden die Thrombusmassen nicht fest, sondern zerfallen schnell zu einer weichen, bald mehr rothbraunen, bald mehr gelben, eiterähnlichen Masse (septische Erweichung), während die Wandung sich verdickt, ein trübes, besonders in den inneren Schichten gelbliches oder auch gelbgrünliches Aussehen erhält und oft von kleinen Blutungen durchsetzt ist; ihre Vasa vasorum sind prall gefüllt.

In dem Inhalt findet man mikroskopisch zahlreiche Detritus- und Fettkörnchen, Reste von rothen Körperchen, zerfallende farblose Zellen, welche so zahlreich sein können, dass an einer Einwanderung aus der Wand in die Lichtung nicht zu zweifeln ist, und Parasitenhaufen, meistens in der bekannten Mikrokokkenform. Nur wenn eine wirkliche Fäulniss des Thrombus eingetreten ist, sind auch andere Bakterien, die Fäulnissorganismen, vorhanden, unter deren Einwirkung sich das Blutgerinnsel zu einer missfarbigen, grünlichen, stinkenden Masse verflüssigt hat (faulige Erweichung). Dass von diesen weichen Massen noch viel leichter Stücke abgerissen und in die Lunge geführt werden, ist einleuchtend, ebenso dass die Emboli von dieser Abstammung viel kleiner sind als die erst erwähnten, da sie mit Leichtigkeit an jeder Gefäßtheilungsstelle von neuem in kleinere Stücke zerfallen.

Mikroskopische Querschnitte der Wand (Fig. 344) zeigen Hyperämie der Vasa vasorum, Blutungen, Vergrößerung und Hervortreten zahl-

Fig. 344.



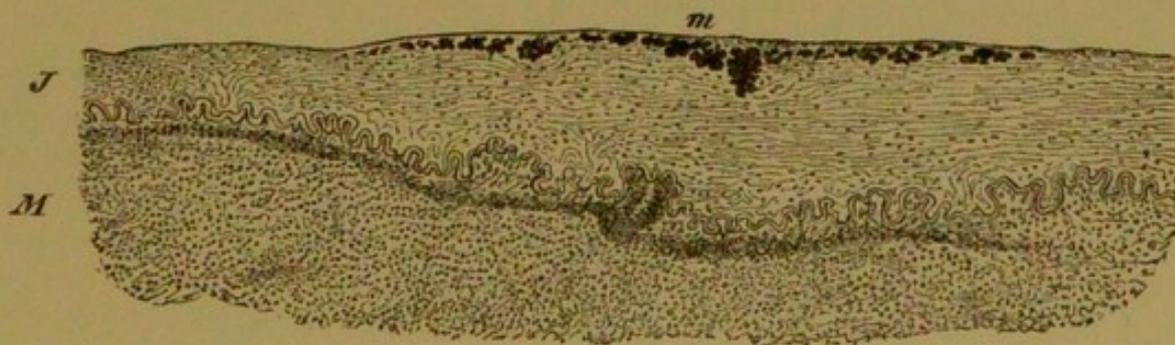

Phlebitis septica. Vene eines Amputationsstumpfes. Schw. Vergr.

I Intima, in welcher bei m Mikrokokkenhaufen liegen; sie ist daselbst verbreitert und zeigt geringe Zelleninfiltration. M Media mit starker zelliger Infiltration.

reicher Bindegewebszellen, Quellung des Gewebes durch entzündliches Exsudat, insbesondere sieht man überall die Häute, vor allem die Adventitia von Eiterkörperchen durchsetzt. An der Oberfläche der

Intima sind Mikrokokkenballen, welche mehr und mehr in das unter ihrem Einfluss necrotisch werdende Gewebe vordringen, in ähnlicher Weise zu sehen, wie bei der acuten ulcerösen Endocarditis. Färbungen wie dort angegeben.

Eine dritte Form von Thrombose ist die geschwulstartige, welche durch Hineinwachsen von Carcinom- oder häufiger Sarcommasse in die Venenlumina entsteht und deren schon bei der Niere und der Leber gedacht worden ist. Sie kommt auch an peripherischen Venen vor.

2. **Entzündungen.** Ausser der eben beschriebenen acuten Entzündungsform der Gefässwand, welche sich secundär zu einer malignen Thrombose zugesellt, gibt es aber auch eine primäre acute Entzündung der Wandungen, welche dann im wesentlichen eine Para- und Periphlebitis purulenta ist und durch Uebergreifen einer Entzündung aus der Nachbarschaft entsteht. Es kann dabei eine Thrombusbildung fehlen oder auch secundär hinzukommen. Die Entzündung kann in der Venenwand kleine Eiterherdchen erzeugen, die wie Pusteln an der inneren oder äusseren Fläche vorspringen, daher Phlebitis pseudopustulosa.

Durch Uebergreifen einer chronischen fibrösen Entzündung der Nachbarschaft kann eine Periphlebitis fibrosa mit oft beträchtlicher Verdickung der Wand entstehen.

Chronisch entzündliche Processe der Intima von mehr hyperplastischem Charakter, wie sie an der Aorta so häufig vorkommen, sind an den Venen selten, doch findet man auch hier gelegentlich, besonders an Stellen, wo mechanische Verhältnisse mitwirken, z. B. über Geschwülsten, welche das Lumen beeinträchtigen, bei Erhöhung des Seitendrucks (in den Pulmonalvenen bei Stenose der Mitralis, bei Aneurysma arterio-venosum) sklerotische Platten, welche aber gewöhnlich verkalken, nicht verfetten. Eine produktive Phlebitis und besonders Endophlebitis, welche einen Verschluss der Gefässe herbeiführen kann (Endophlebitis obliterans) kommt bei Syphilis vor. Da die veränderten Venen, besonders ihre Querschnitte an mikroskopischen Präparaten oft schwer zu erkennen sind, so mache man eine Färbung der elastischen Fasern, welche sich erhalten und in ihrer charakteristischen Anordnung sofort die Venenwand erkennen lassen.

3. Von **infectiösen Granulationsgeschwülsten** wurden gelegentlich gummöse und andere beobachtet, eine grössere und allerdings sehr grosse Wichtigkeit nehmen nur die tuberkulösen in Anspruch. Wenn in der Umgebung eine tuberkulöse Erkrankung vorhanden ist (besonders wichtig sind verkäsende Lymphknoten), so kann dieselbe auf die Venenwand übergreifen, es entsteht eine käsige tuberkulöse Phlebitis, insbesondere auch Endophlebitis, und durch Einbrechen der Käsemassen in die Höhlung kann eine plötzliche Ueberschwemmung des Blutes mit Tuberkelbacillen und als Folge davon acute Miliartuberkulose entstehen. Ausser diesen von aussen her kommenden Processen können auch vom Blute aus miliare Tuberkel auf der Intima kleinerer und grösserer Venen erzeugt werden.

4. Da Neubildungen, von hineinwachsenden und Geschwulst-

thromben erzeugenden Sarcomen, seltener Carcinomen abgesehen, an den Venen nur selten vorkommen, auch rückgängige Ernährungsstörungen (Verfettung, hyaline, seltener amyloide Degeneration, Verkalkung) nur von geringer Bedeutung sind, so bleiben noch die **varicösen Erweiterungen** der Venen (Phlebectasien, Fig. 345) zu erwähnen. Sie finden sich vorzugsweise an den unteren Gliedmassen, insbesondere den Unterschenkeln, wo sie grosse, bläuliche Hervorragungen an der Haut bilden können. Wenn man sie verfolgt, so findet man geschlängelte und bald nach dieser, bald nach jener Seite erweiterte Venen mit dünnen Wandungen, deren Höhlung wegen ihres labyrinthisch geschlängelten Verlaufes und wegen der Durchlöcherungen, welche häufiger in den oft nur ganz dünnen Scheidewänden zwischen benachbarten varicösen Erweiterungen eintreten, oft schwer mit der Scheere zu verfolgen ist. Oberhalb der Klappen ist stets die grösste Erweiterung vorhanden. Die Wandung verhält sich verschieden, bald ist sie verdünnt, bald verdickt, fibrös degenerirt und, indem auch eine fibröse Periphlebitis sich entwickelt hat, fest mit der Umgebung verwachsen. Die Entstehung der Varicen ist namentlich von Störungen des Blutabflusses abhängig.

Fig. 345.

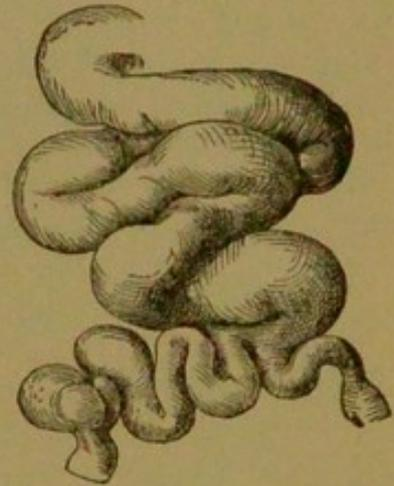

Varicöse Venen vom Unterschenkel.
 $\frac{2}{3}$ nat. Gr.

b. Untersuchung der Arterien.

Die Aorta und ihre Theilungsäste, die Iliacae und Hypogastricae, kann man in der Leiche der Länge nach an der vorderen Wand aufschneiden oder auch zur genaueren Untersuchung uneröffnet entfernen.

Man fasst die Aorta an ihrem oberen Ende (wobei man, um bequemer halten zu können, einen Finger in ihr Lumen stecken mag), zieht sie kräftig nach vorn und löst sie nebst den lumbalen Lymphdrüsen durch schräge, von innen und oben nach aussen und unten laufende Schnitte von der Wirbelsäule los. Nur wenn aneurysmatische Erweiterungen an dem Gefässe vorhanden sind, muss man vor der Herausnahme ihre Beziehungen zu den umgebenden Theilen, besonders den Knochen feststellen; gewöhnlich nimmt man in solchen Fällen, die man meistens schon vorher leicht erkennen kann, die Aorta mit den zunächst an sie anstossenden Brust- oder Bauchorganen im Zusammenhange heraus, um ihre gegenseitigen Beziehungen besser feststellen zu können.

Bevor man zu der Eröffnung des Gefässes schreitet, ist es gut, schon die Weite der Höhlung zu beachten, da man dieselbe jetzt am besten beurtheilen kann. Bei Erwachsenen soll dieselbe den Zeigefinger und selbst den Daumen aufnehmen können. Zur genauen Feststellung der Weite der Aorta, oder jeder anderen Arterie, kann man nach Thoma sich eines Angiometers bedienen, d. h. eines Metallkegels, über welchen man einen aus dem zu messenden Gefässe mit der Scheere ausgeschnittenen Ring schiebt, so weit, dass der Ring sich

eben zu spannen beginnt. Eine an der Oberfläche des Kegels angebrachte Millimetertheilung gestattet eine genaue Ablesung des Durchmesser des Gefässringes.

Nach der äusseren Betrachtung wird die Aorta der Länge nach an ihrer vorderen Wand aufgeschnitten und der Schnitt direkt in die Iliacae und Hypogastricae fortgesetzt. Es sind, ausser dem, oft fehlenden, Inhalte, zu beachten ihre Weite, die Dicke ihrer Wandung, ihre Elasticität und dann die Veränderungen, welche durch die einzelnen Erkrankungen erzeugt werden. Bei ihrer Besprechung wird gleich auch auf die kleinen Arterien, um Wiederholungen zu vermeiden, Rücksicht genommen.

1. Allgemeine Verhältnisse.

Die Weite der Aorta, welche mit dem Alter zunimmt, beträgt im Mittel bei erwachsenen Männern im aufsteigenden Theile 7—8 cm, im Brusttheile 6,0—4,5, im Bauchtheile 4,5—3,5 cm (für Weiber sind die Zahlen etwas geringer) und unterliegt grossen Schwankungen nach beiden Richtungen hin. Abgesehen von den umschriebenen Erweiterungen, die unter Umständen Mannskopfgrösse erreichen können, gibt es Erweiterungen im ganzen Verlaufe oder doch grösserer Theile (Brust- und Bauchtheil) um $\frac{1}{3}$ bis $\frac{1}{2}$ der normalen Ausdehnung und andererseits so beträchtliche Verengerungen, dass man z. B. bei erwachsenen Frauen kaum den kleinen Finger in die Aortenröhre einführen kann.

Die Dicke der Wandung ist im grossen und ganzen der Weite proportional, bei engen Aorten beträgt sie oft kaum 1 mm, die gewöhnliche ist 1,5—2 mm. Nur bei Erweiterungen finden sich Ausnahmen, indem manchmal zugleich eine Verdünnung statthat.

Die Elasticität steht meistens im umgekehrten Verhältnisse zur Weite; die weiten Aorten sind fast ganz unelastisch, die engen besitzen vermehrte Elasticität. Von grossem Einflusse ist diese Eigenschaft auf die Länge des Gefässes nach der Herausnahme aus dem Körper. Da die unelastischen Gefässe sich gar nicht zusammenziehen, so erscheinen sie auffällig lang, während die elastischen sofort beträchtlich zusammenschnurren und sich dadurch natürlich auch beträchtlich verkleinern. Eine weitere Folge ist, dass man die unelastischen sehr wenig, die elastischen dagegen wie ein Gummiband ausdehnen kann, worauf sie sich dann sofort wieder zusammenziehen.

2. Die einzelnen Erkrankungen.

a) Was die **angeborenen Veränderungen** der Aorta angeht, so sind, abgesehen von den seltenen angeborenen Stenosen oder Atresien, welche in der Regel in der Nähe der Insertion des Duct. art. Botalli gelegen sind (Stenose am Isthmus aortae) und welche meistens baldigen Tod zur Folge haben, diejenigen von der grössten Wichtigkeit, welche in einer Hypoplasie bestehen, die man zunächst an der Engigkeit

des Gefäßes erkennt. Bei erwachsenen Personen ist in solchen Fällen die uneröffnete Aorta oft kaum imstande, einen kleinen Finger aufzunehmen, die Weite beträgt im Brusttheile 4—3, im Bauchtheile 3 bis 2 cm und selbst noch weniger. Damit Hand in Hand geht eine Verdünnung der Wandung und eine Vermehrung der Elasticität, welche bewirkt, dass die Aorta nach der Herausnahme ganz beträchtlich zusammenschnurrt und sich wie ein Gummiband ausziehen lässt. Es gehört ferner dahin ein unregelmässiger Ursprung der Intercostalarterien, die an einer Stelle fehlen, an einer anderen in Ueberzahl vorhanden sind etc., und endlich eine figurirte hellgelbe Zeichnung (Fig. 346) und leicht wellenförmige Verdickung der Intima besonders an der hinteren Wand, längs und zwischen den Intercostalarterienlöchern. Virchow hat den Zusammenhang dieser, besonders bei Frauen beobachteten Hypoplasie der Aorta mit Allgemeitleiden (Chlorose), sowie mit Leiden des Herzens (Endocarditis) nachgewiesen. Sie kommt häufig mit einer ähnlichen Hypoplasie (Kleinheit) des Herzens, sowie der weiblichen Geschlechtsorgane verbunden vor, kann andererseits aber auch die Ursache von Hypertrophie des linken Ventrikels sein.

Fig. 346.



Streifenförmige Verfettungen der Intima zwischen den Abgängen der Intercostalarterien einer chlorotischen Aorta.

b) Zu den **entzündlichen Veränderungen** gehört nicht eine verwaschene Röthung der Intima, denn diese ist durch gelösten Blutfarbstoff bedingt (Zersetzungserscheinung). Die, an der Aorta wenigstens, häufigste und wichtigste Entzündung ist die sog. chronische deformirende Entzündung. Sie gehört zu den productiven Vorgängen, deren Zugehörigkeit zu den Entzündungen vielfach geleugnet wird, da es sich um einfach hyperplastische, z. Th. functionelle Anpassungsvorgänge (bei verhältnissmässig zu weiter Höhle) handelt. Die chronische Arteriitis bewirkt eine Verdickung der Innenhaut, welche an zahlreichen kleinen Stellen stärker zu sein pflegt, so dass glatte oft beetartig steil über die Umgebung sich erhebende Anschwellungen entstehen, welche eine graue Farbe besitzen und sich meistens sehr derb anfühlen (Sclerose). Ein Lieblingssitz dieser Verdickungen ist am Arcus aortae, sowie an der Abgangsstelle der Seitenäste, was wohl mit mechanischen Verhältnissen zusammenhängen dürfte. An Querschnitten erkennt man schon makroskopisch leicht, dass es sich um eine Verdickung der Intima (Endaortitis nodosa) handelt, und das Mikroskop zeigt (Fig. 347), dass diese wesentlich eine hyperplastische ist, die aber mit einem Granulationsstadium beginnt, da besonders am Rande der Anschwellungen eine zellige Infiltration nachweisbar ist.

Zu dieser Verdickung gesellt sich nun bald eine Verfettung und

Necrose, wodurch die sclerotischen Stellen zugleich eine fleckige, gelbe Färbung erhalten, welche, wie senkrechte Durchschnitte lehren,

Fig. 347.



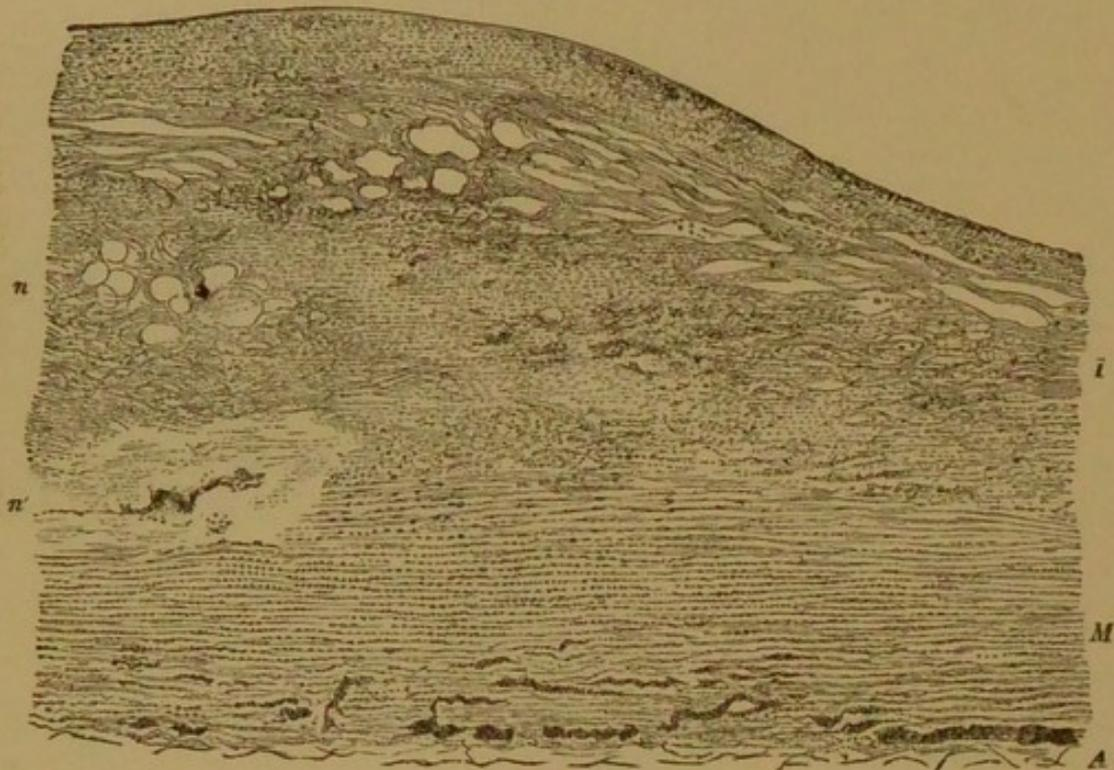

Durchschnitt durch einen atheromatösen Herd der Aorta. Schw. Vergr.

I die hügelartig verdickte Intima, in welcher bei n der im Balsam heller erscheinende necrotisch-fettige atheromatöse Herd liegt. m Media, in welcher unter jenem bei n' um ein Gefäss herum, welches starke zellige Infiltration der Wand zeigt, gleichfalls ein necrotischer (kernloser) Herd gelegen ist. A Theil der Adventitia, in welcher wie in den anstossenden Theilen der Media Gefässe liegen, die ganz in kleine Zellen eingehüllt erscheinen.

wesentlich in den mittleren und unteren Schichten ihren Sitz hat. Im weiteren Verlaufe bringt diese Veränderung an den Zellen, mit welcher eine fibrinoide Degeneration des Zwischengewebes Hand in Hand geht, ein vollständiges Einschmelzen des Gewebes, die Bildung einer Höhle hervor, welche mit einem aus Fettkörnchen, Cholestealinkrystallen, Detritusmassen bestehenden Brei gefüllt ist, den atheromatösen Abscess, der sich immer weiter nach der Oberfläche zu vergrössert, bis er endlich an der dünnsten Stelle durchbricht. Durch den Blutstrom werden nun die Inhaltmassen herausgespült und es entsteht so ein sinuöses, den nodulären des Darmes ähnlich beschaffenes Geschwür, das atheromatöse Geschwür (Fig. 348), welches sich durch seine Tiefe und überhängenden Ränder leicht von der später zu erwähnenden fettigen Usur unterscheiden lässt. Die Bildung dieses Geschwürs bleibt natürlich nicht ohne Einfluss auf das vorbeiströmende Blut, welches sehr häufig hier in immer grösserer Menge thrombotische Massen ablagert (Parietalthromben), die wieder weggeschwemmt werden und so zu Embolien Veranlassung geben können.

Auch in der Media zeigt das Mikroskop Veränderungen productiver Art, indem um die Gefässe herum eine Bindegewebsneubildung

mit Schwund des elastischen Gewebes, Atrophie der Muskulatur (Mesaortitis fibrosa) statthat, desgleichen in der Adventitia, wo insbesondere eine entzündliche Verdickung der Wandungen und in erster Linie der Intima der Arteriae nutritiae von grosser Bedeutung ist. Es kann von der Media aus eine Vasularisation der Intima stattfinden und diese kann wiederum hauptsächlich zu einer Vernarbung der atheromatösen Geschwüre und zu einer Organisation etwaiger thrombotischer Ausfüllung derselben führen. Die Narbe lässt dann meistens an einer schieferigen Färbung ihren Ursprung erkennen. Nicht jede rothe Streifung der verdickten Intima darf aber auf Vasularisation bezogen werden, da solche auch durch Einbrechen von Blut aus dem Aortenlumen in Spalten der Intima (Canalisation) erzeugt werden kann.

Sehr wichtig ist die Betheiligung der Media an den degenerativen und necrotischen Processen (Fig. 347), weil durch dieselben die

Widerstandsfähigkeit der Wand gegenüber dem Blutdruck herabgesetzt wird. Es ist nothwendig, auch frische mit Kalilauge behandelte Durchschnitte durch die Aortenwand anzusehen, um die Ausdehnung dieser wichtigen Veränderungen festzustellen, besonders aber zeigen Schnitte mit Färbung der elastischen Fasern die schwere Schädigung dieser.

Ein anderer Ausgang des atheromatösen Processes ist die Umwandlung der sclerotischen und verfetteten Massen in eine entsprechend grosse Kalkplatte, welche in der Regel nach dem Lumen zu eine glatte, nach aussen eine zackige Oberfläche besitzt, wodurch sie sich von den zuweilen vorkommenden verkalkten Parietalthromben unterscheidet, die nach allen Seiten eine zackige Oberfläche besitzen. Infolge von Durchtränkung mit Blutfarbstoff und von Pigmentbildung erhalten diese Platten zuweilen eine schieferige oder grünliche Färbung. Wenn die Verkalkung an Stellen starker Verdickungen eintritt, so können sich dadurch grössere unregelmässige, kalkige Vorsprünge bilden. Es gibt übrigens auch eine echte metaplastische Knochenbildung in den sclerotischen Verdickungen. Alle die seither beschriebenen Veränderungen sind nun bald jede allein, bald — und das ist das häufigste — zu gleicher Zeit vorhanden, so dass die Aorteninnenfläche ein höchst wechselndes buntes Bild darbietet und die Oberfläche

Fig. 348.



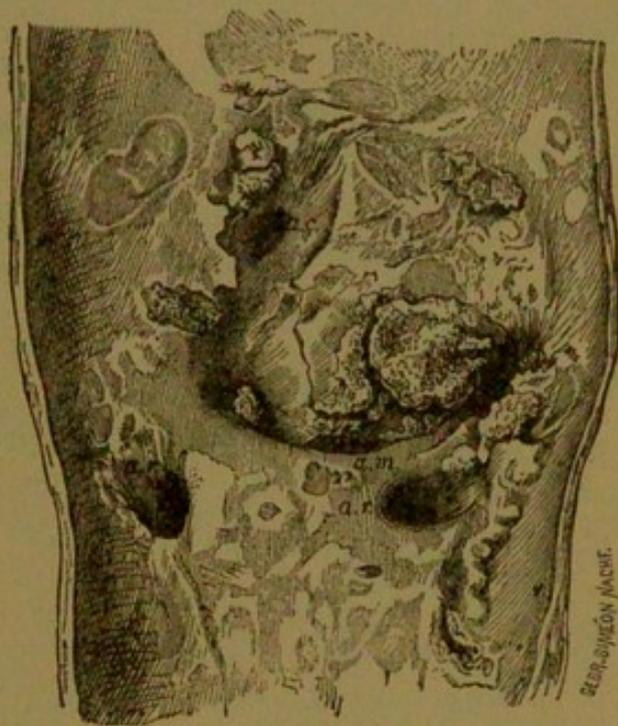

Atherom der Aorta, Grenze von Brust- und Bauchtheil.
Nat. Gr.

Man sieht die Abgangsstellen der Art. coeliaca (a.c.), A. mesent. sup. (a.m.) und der beiden A. renales (a.r.); sclerotische Verdickungen, atheromatöse Geschwüre mit kalkigen Thromben, besonders rechts oberhalb der A. m.

gänzlich uneben und missgestaltet erscheint (Endaortitis chron. deformans, Fig. 348). In diesen höchsten Graden ist stets eine beträchtliche Erweiterung der Gefässe, oft Verdickung und gänzlicher Mangel der Elasticität vorhanden.

Seltener an grossen Arterien (am seltensten an der Aorta), aber häufig an kleinen (besonders auch an der Gehirnbasis) kommen entzündliche Veränderungen vor, welche

Fig. 349.



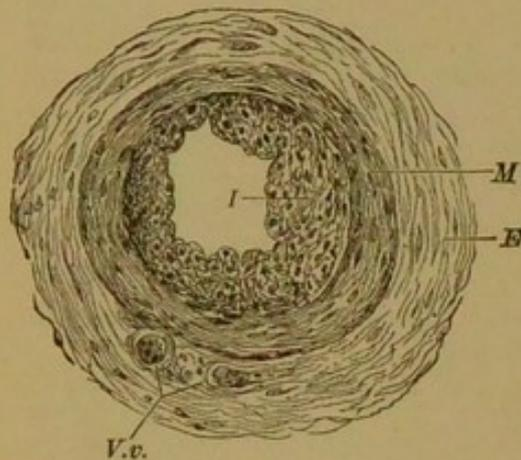

Endarteritis proliferans einer kleinen Hodenarterie bei Orchitis fibrosa. Mittl. Vergr.

I die ungleichmässig verdickte Intima. M Media.
E Externa, mit Vasa vasorum bei V. v.

mit einer Verdickung der Wand, insbesondere der Intima (Endarteriitis productiva, Fig. 349), welche sogar vollständigen Verschluss des Gefässlumens bedingen kann (Endarteriitis obliterans), verbunden sind und welche sich von den eben erwähnten dadurch unterscheiden, dass sie nicht die Neigung zur Atherombildung besitzen, indem die bei der Aortensclerose nur seltener eintretende Vascularisation bei einigermaßen grösseren Gefässen nicht ausbleibt und dadurch die Entwicklung von Necrose und Verfettung an den entzündlich gewucherten Theilen verhindert. Wir haben diese Veränderung an den kleineren Organarterien schon

vielfach kennen gelernt, auch die schon erwähnte Arterio-capillar-fibrosis (Gull-Sutton), welche in grosser Ausdehnung an den verschiedensten Stellen vorkommen kann, gehört hierher. Endlich ist es diese productive Entzündung, welche an Unterbindungsstellen den Verschluss des Gefässes und die Organisation des dort sich bildenden Thrombus bewirkt. Grade dabei lässt sich, da der Process scharf umschrieben ist und man am ehesten Gelegenheit hat, ihn frisch zu untersuchen, auch die experimentelle Untersuchung leicht ist, die Entstehung der Neubildung feststellen. Dieselbe geht zunächst von dem Endothel aus, indem dasselbe wuchert und mehrere Schichten von Zellen bildet, von welchen die tiefer liegenden zu Inoblasten sich umwandeln. Ist eine bindegewebige Intimaschicht vorhanden, so kann auch diese sich an der Wucherung betheiligen. Es gesellt sich dazu eine granulirende entzündliche Wucherung der Adventitia, deren mit Gefässen versehene Producte an der Ligaturstelle, wo Media und Intima zerrissen sind, in das Gefässlumen eindringen und auch die Intimawucherung mit Gefässen versehen. Bei der nicht traumatischen Arteriitis geschieht dasselbe, nur dringen dabei die Gefässchen überall durch die Media in die Intima vor.

Es geht aus dem Mitgetheilten hervor, dass bei allen diesen Gefässerkrankungen zwar die Intimaveränderungen am stärksten und auch wohl am wichtigsten sind, dass aber sowohl die Media, wie die Adventitia gleichfalls verändert sind. Es können aber diese Häute auch mehr selbständig erkrankt sein. Insbesondere ist von Köster eine

fibröse Mesarteriitis als Ursache der Aneurysmenbildung angeschuldigt worden. Dieselbe bewirkt die schon vorher erwähnten hellen, oft verzweigten Flecken (mesarteriitische Flecken, Fig. 350), das sind

Fig. 350.



Mesarteriitische Flecken in der Wand der Aorta ascendens, in der Nähe eines Aneurysma. Schw. Vergr.

I Intima. M Media, mit den deutlich an Gefässe sich anschliessenden hellen Flecken, in welchen nur in nächster Umgebung der Gefässe zellige Infiltration. A Adventitia.

Bindegewebsschwien, welche sich im Verlauf der Vasa nutritia entwickeln und durch Zerstörung der elastischen und muskulösen Bestandtheile zu einer lokalen Herabsetzung der Widerstandsfähigkeit der Arterienwand führen. In zahlreichen kleinen Herdchen auftretende zellige Infiltrationen, Necrosen und besonders Schwien mit kleinen wie gepunzten Vertiefungen der inneren Oberfläche (Verdünnung der Wand!) sind nach Heller charakteristische Zeichen einer syphilitischen chronischen Aortitis.

Auch die Adventitia kann der am meisten erkrankte Theil sein (Periarteriitis), besonders wenn eine chronische indurative Entzündung um grössere Arterien herum statthat. Selten erscheint die Periarteriitis mehr selbständig, wie in einem von Kussmaul und Maier beschriebenen Fall, wo die zellige Neubildung fleckweise (Periarteriitis nodosa) aufgetreten war.

Acute exsudative Entzündungen sind an den grösseren Arterien seltener wie an den Venen, doch kommen auch gelegentlich primäre eiterige Thromboarteriitis, wie fortgeleitete Periarteriitis vor. Die inneren Abschnitte der Arterienwandungen leisten dem Vordringen entzündlicher Processe aus der Nachbarschaft auffallend lange Widerstand.

c) **Infectiöse Granulationswucherungen** tuberkulöser Art sind in den Arterien noch seltener wie in den Venen, doch kommen sie selbst in der Aorta (man vergl. das ähnliche Bild eines Tuberkels des Ductus thoracicus Fig. 356), wenn auch sehr selten vor; am häufigsten findet man sie an den kleinen Organarterien, in der Pia mater, dem Gehirn, den Nieren, besonders aber in der Lunge, wo theils miliare Tuberkel,

theils mehr diffuse, grosszellige, käsige Entzündungen besonders der Intima gefunden werden. Auch die gummöse Arteriitis ist selten; bei den Arterien der Gehirnbasis wurde ihrer gedacht.

d) Während unter den **progressiven Ernährungsstörungen** der Arterien eigentliche Geschwülste nur eine untergeordnete Rolle spielen, da hauptsächlich nur secundäre Neubildungen, manchmal in Form einer Endarteriitis, wie ich es bei secundärem Lymphgefässcarcinom der Lunge gesehen habe, vorkommen, haben die Hypertrophien, besonders der Muskelhaut eine grössere Bedeutung. Sie sind es, welche gleichzeitig mit Erweiterung des Lumens bei Verschluss einer Arterie als collaterale Hypertrophie auftreten, welche bei hypertrophischen Organen, bei grossen Geschwulstbildungen sich einstellen. Mehr idiopathisch tritt diese allgemeine Vergrösserung bei der als Aneurysma serpentinum bezeichneten Erweiterung eines ganzen Verästelungsbezirks auf. Eine rein musculäre Hypertrophie der sämtlichen kleineren Körperarterien kommt bei chronischem Morbus Brightii, sowie an den mittelgrossen Arterien bei Insufficienz der Aortenklappen mit Herzhypertrophie vor (Arbeitshypertrophie infolge des erhöhten Seitendrucks).

e) Unter den zahlreichen **rückgängigen Veränderungen** ist

1. die sehr häufige Verfettung besonders der Intima zu erwähnen. Diese bewirkt makroskopisch eine weiss- oder citronengelbe Färbung der Oberfläche, welche in Form von Punkten, Streifen oder unregelmässigen streifigen und netzförmigen Figuren auftritt. Sehr häufig ist der Sitz dieser Veränderung an der hinteren Wand der Aorta um die Abgänge der Intercostales herum (Fig. 346, S. 629), wo dann meistens längsgerichtete Streifen erscheinen. Auf feinen Flachschnitten, die man sich leicht mit einem scharfen Rasirmesser von dem straff über den linken Zeigefinger gespannten Gefässe bereiten kann, oder noch besser an den dünnen Häutchen, welche man ohne grosse Mühe mit einer feinen Pincette von der Oberfläche abziehen kann, nachdem man mit dem Messer an der betreffenden Stelle einen ganz seichten Ein-

schnitt gemacht hat, sieht man im Centrum der gelben Herde fast stets kleinere und grössere Fetttröpfchen in reichlicher Menge regellos durch das ganze Intimagewebe zerstreut, an den Rändern aber, oder an weniger stark veränderten Stellen überhaupt, sind die Fettkörnchen, welche hier auch eine viel gleichmässiger Grösse besitzen, in dreieckigen oder sternförmigen Figuren angeordnet, welche den nur etwas vergrösserten oder plumper gewordenen sternförmigen Zellen der In-

Fig. 351.



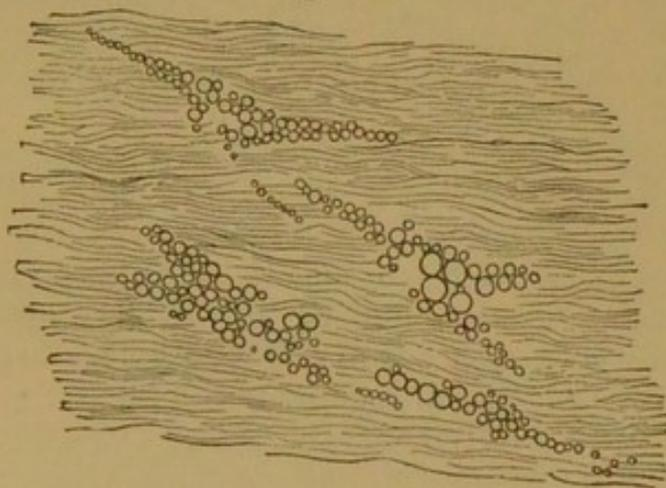

Fettige Degeneration der Intimazellen der Aorta. Frisches Präp. St. Vergr.

In den beiden oberen Zellen ist die helle Kernstelle sichtbar.

tima entsprechen (Fig. 351). Wenn man ein Stückchen verfetteter Aorta in Flemming'scher Flüssigkeit härtet, es dann auf Kork aufklebt und Flachschnitte macht, so treten alle Fetttropfchen als schwarze Fleckchen hervor.

Die einfache Verfettung der Intimazellen, welche an und für sich nur zu einer geringen Oberflächenerhebung Veranlassung gibt, kann secundär sehr wichtige Veränderungen dadurch bedingen, dass unter der mechanischen Einwirkung des Blutstromes das Endothel und eine Lage der verfetteten Stellen nach der anderen weggeschwemmt wird. Es entstehen dann kleine Substanzverluste (fettige Usur), die zwar an der Aorta gewöhnlich die Haltbarkeit wenig beeinträchtigen, allein an kleinen Gefässen z. B. des Gehirnes und der Pia, wo der Process besonders bei Säufem ebenfalls vorkommt und wo dann meistens auch die Media verfettet ist, die Veranlassung zu Rupturen werden können, indem das Blut sich zwischen den Zellen der Media hindurch wühlt, erst ein Aneurysma dissecans bildet und dann durch Ruptur auch der Adventitia nach aussen gelangt.

Die Verfettung tritt häufig im Alter ein, aber auch bei Oligämien verschiedener Art, bei Phosphorvergiftung, in den Lungenarterien bei Stauung u. s. w.

2. Die bei der deformirenden Endarteriitis erwähnte Kalkbildung in der Intima darf nicht mit der allerdings weniger an der Aorta, aber häufig an den Extremitätengefässen, besonders bei alten Leuten vorkommenden Verkalkung der Media (Fig. 352) verwechselt werden. In diesem Falle sind die Gefässe auf grössere Strecken hin in starre Röhren verwandelt, welche oft schon bei geringem Drucke einknicken. Diese Veränderung ist durch eine Verkalkung der glatten Muskelfasern der Media bewirkt, die Intima kann dabei relativ gesund bleiben. Meistens ist schon makroskopisch an der circulären Streifung der gelbweissen Kalkmasse ihre Entstehung aus der Media zu erschliessen. Da die Verkalkung in der Regel nicht gleichmässig die Media ergriffen hat, so bilden die verdickten kalkigen Partien Vorsprünge, zwischen welchen die mehr oder weniger veränderten Theile oft förmliche Divertikel, ähnlich den Haustra coli, bilden. An mikroskopischen gefärbten Präparaten erscheinen die erkrankten Abschnitte frei von Kernfärbung.

Fig. 352.

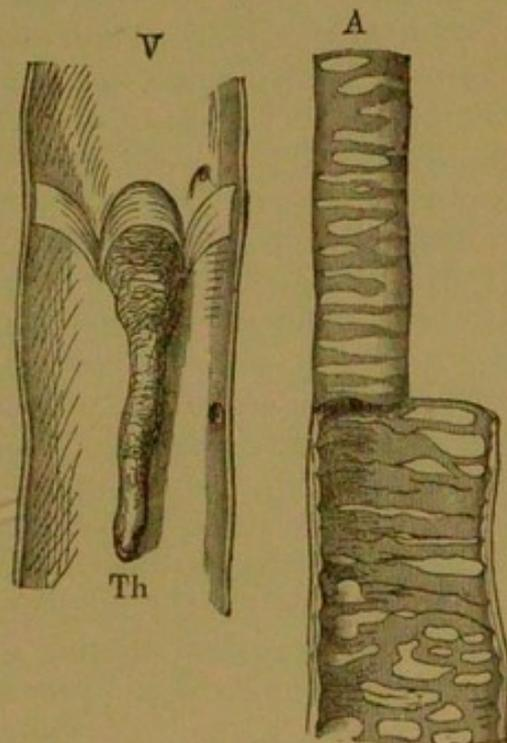

Arterienverkalkung und Venenthrombose.
Nat. Gr.

Vena (V) und Arteria (A) femoralis, letztere theilweise aufgeschnitten. Verkalkung der Media und unregelmässige Gestaltung der inneren Oberfläche der Arterie; klappenständiger Thrombus (Th) in der Vene.

Dass die so veränderten Arterienwandungen dem Blutstrom besondere Schwierigkeiten entgegenstellen, ist leicht verständlich, und es liegt offenbar in diesen Veränderungen eine Prädisposition für den bei Greisen von leichten Verletzungen ausgehenden Greisenbrand (*Gangraena senilis*). Die dabei in den Arterien vorkommenden Blutpfropfe sind secundär entstandene Thromben, und von Emboli dadurch unterschieden, dass die ältesten Pfröpfe in den peripherischen Abschnitten der Arterien sitzen. Seltener kommt eine Verkalkung und dann häufig auch echte Verknöcherung der Media mit productiver und selbst obliterirender Endarteriitis bei jüngeren Menschen vor, vor allem an den Arterien der Unterschenkel, wodurch dann ebenfalls Brand (arteriitische Gangrän) bewirkt werden kann. Es findet sich solcher Brand bei Diabetes, aber auch ohne solchen (Syphilis?).

3. Eine amyloide Degeneration, welche, wie bei den einzelnen Organen schon ausgeführt wurde, an der Media der kleinsten Arterien mit so grosser Vorliebe auftritt, ist an den grösseren und besonders an der Aorta recht selten; sie betrifft hier vorzugsweise Intima und Adventitia. Auch eine andere, ihr nahestehende Degeneration, die hyaline oder colloide, kommt häufig an kleinen Arterien vor, an den grösseren wohl nur als hyaline oder fibrinoide Degeneration des Intimagewebes bei dem atheromatösen Process und bei Aneurysmenbildung.

f) **Abnormer Inhalt** in Gestalt von Blutpfropfen kann aus verschiedenen Ursachen in den Arterien sich bilden. Solche Thromben können bei Atherom, Ligatur, durch Druckverschluss aller Art, bei entzündlichen Wandveränderungen entstehen. Es sind weisse oder gemischte Thromben, wenn sie in strömendem Blut sich gebildet haben, welche dieselben Veränderungen erleiden können, wie sie bei den Venen geschildert wurden, nur dass hier infolge der vorausgehenden Wandveränderungen die Organisation öfter ausbleibt.

Es müssen aber die in Arterien gefundenen Blutpfropfe nicht an Ort und Stelle (durch Thrombose) entstanden sein, sie können vielmehr an einem anderen Orte (im Venensystem oder centralwärts im Arteriensystem bezw. linken Herzen) sich gebildet haben und als Emboli durch den Blutstrom an den Ort, wo man sie findet (selbst an der Theilungsstelle der Aorta), geschleppt worden sein. Bei dem Auffinden eines Pfropfes in Arterien wird man immer, wenn nicht unzweideutige Ursachen für Thrombose vorliegen, zunächst an Embolie denken müssen. Es können übrigens die embolischen Pfröpfe dieselben Veränderungen wie die thrombotischen erleiden. — Als Folge einer Embolie in den Arterien der unteren Extremitäten kann unter gewissen Verhältnissen eine Gangrän (embolische Gangrän) entstehen, besonders wenn mehrere Emboli an verschiedenen Stellen sich festgesetzt haben (staffelförmige Embolie). Sie unterscheidet sich von der einfachen *Gangraena senilis* dadurch, dass die ältesten Blutgerinnsel centralwärts und oft in einiger Entfernung von der gangränösen Stelle und reitend an einer Theilungsstelle (z. B. in der *Poplitea* und im Anfang der *Tibiales* bei Gangrän des Fusses) sitzen.

g) Die Erweiterung einer Arterie (**Aneurysma**) ist entweder

auf eine kleinere Strecke beschränkt oder betrifft grössere Abschnitte und ganze Verzweigungsgebiete (*A. serpentinum* s. *cirsoides*). Im letzten Falle ist, wie der Name schon sagt, eine schlängelnde Windung des in allen Richtungen erweiterten (vergrösserten) Gefässes vorhanden, was sowohl an peripherischen Arterien (*A. frontalis*, *occipitalis* etc.), als auch besonders häufig an den *Iliacae* vorkommt. Im ersten Falle betrifft die Erweiterung entweder den ganzen Umfang (cylinderförmiges oder spindelförmiges *A.*) oder nur eine Seite (sackförmiges *A.* [Fig. 353]). Diese Aneurysmen haben ihren Lieblingssitz am *Arcus aortae* und den nächstanstossenden Theilen und bleiben hier nicht immer auf die Aorta beschränkt, sondern greifen auch auf die vom *Arcus* abgehenden Aeste, besonders gern die *Anonyma* über. Im übrigen kommen sie auch an den Aesten der Aorta in wechselnder Häufigkeit vor. Zuweilen ist mehrfache Aneurysmenbildung vorhanden. Die Richtung, nach welcher der aneurysmatische Sack sich vorschiebt, kann eine sehr verschiedene sein; an der Aorta bilden die Ansatzstellen sackförmiger Aneurysmen eine Linie, welche im aufsteigenden Theile an der vorderen Wand liegt, im *Arcus* sich nach hinten wendet und im absteigenden Theil an der Hinterwand liegt. Nach Rindfleisch entspricht diese Linie den Stellen, an welchen der Anprall des Blutstromes am stärksten ist (Brandungslinie). Allen Aneurysmen ist das gemeinsam, dass weder Weichtheile noch Knochen dem Vordringen derselben auf die Dauer Widerstand zu leisten vermögen. Sowohl am Brustbein, wie an der Wirbelsäule (Fig. 353) können grosse Zerstörungen durch andrängende Aneurysmen bewirkt werden. Das Endresultat ist, dass das Aneurysma schliesslich in eine Körperhöhle, einen Schleimhautkanal oder nach aussen durchbricht und dadurch den Tod durch Verblutung herbeiführt. Selten treten spontane Heilungen ein.

In der grössten Mehrzahl der Fälle ist nicht der ganze aneurysmatische Sack leer, sondern mehr oder weniger mit thrombotischen

Fig. 353.



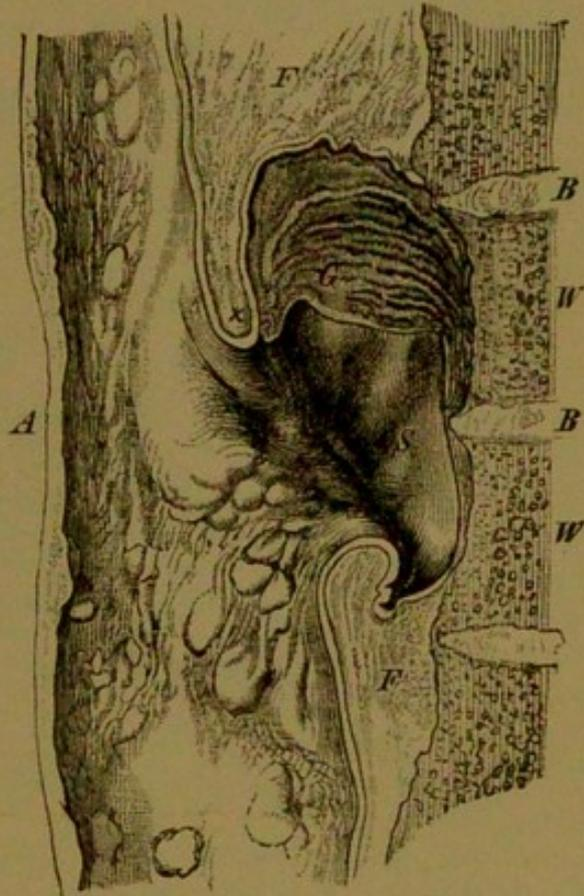

Sackförmiges Aneurysma der Brustaorta, gegen die Wirbelsäule vordringend, in sagittaler Richtung durchschnitten. Spir.-Präp. Nat. Gr.

A Aorta mit sclerotischen Verdickungen der Intima. S Sack des Aneurysma, in seinem oberem Abschnitte von geschichteten Fibringerinnseln (G) ausgefüllt. X zeigt die Stelle an, welche in Fig. 354 bei schwacher Vergr. gezeichnet ist. W die Wirbelkörper, von denen zwei durch das Aneurysma usurirt sind. B die Bandscheiben, welche weniger zerstört sind. F lockeres Binde- und Fettgewebe zwischen Aorta und Wirbelsäule.

Niederschlägen aus dem Blute angefüllt (Aneurysmenthromben), welche gewöhnlich sehr derb und trocken sind und ein blassrothes Aussehen haben, auf Durchschnitten aber deutlich geschichtet, blätterig erscheinen. Die mikroskopische Untersuchung ergibt dieselben Befunde wie bei anderen Thromben, insbesondere ist fädiges Fibrin in der Regel in grosser Menge vorhanden.

So wenig leicht die ausgebildeten Aneurysmen übersehen werden können, so leicht geschieht dies mit dem Anfangsstadium derselben, wo nur eben eine geringe partielle Ausweitung der Gefässwand vorhanden ist. Ein häufiger Sitz solcher geringer aneurysmatischer Erweiterungen ist der aufsteigende Theil der Aorta, bei dessen Untersuchung daher stets hieran zu denken ist. An anderen Stellen unterstützen in der Auffindung der Erweiterungen die Veränderungen, welche die Intima an diesen Stellen, ebenso wie an den ausgebildeten Aneurysmen, fast stets zeigt, und welche in den früher geschilderten sklerotischen und atheromatösen Vorgängen bestehen.

Die mikroskopische Untersuchung der Wandung grösserer Aneurysmen (Fig. 354), wobei wieder die Färbung der elastischen Fasern

Fig. 354.



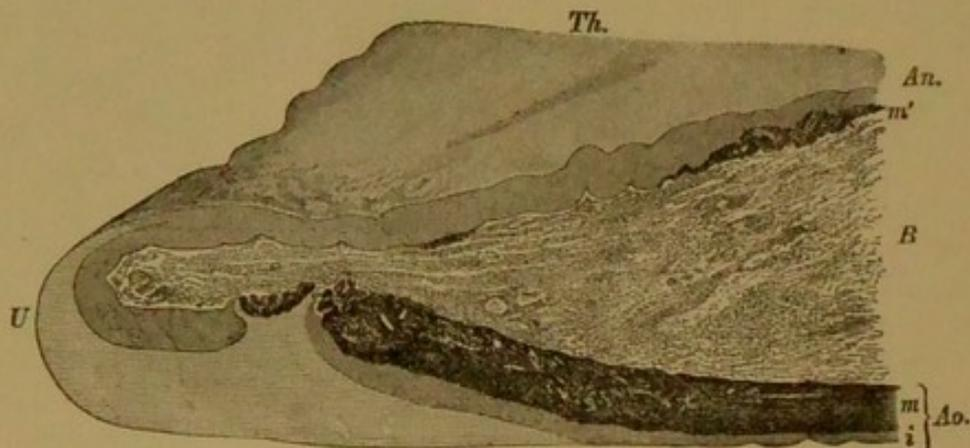

Vom Rande eines Aortenaneurysmas (Fig. 353 bei X). Ganz schw. Vergr.

Ao. Aortenwand. U Umbeugestelle derselben in die Aneurysmenwand (An.). B lockeres Bindegewebe zwischen beiden mit Fett. Th. thrombotische Auflagerung auf der Aneurysmawand. m Media der Aorta, welche in der Nähe der Umbeugestelle wie zerrissen aussieht. i Intima, die gleichfalls an letzterer Stelle unterbrochen ist, während der Defect durch eine endarteritische Neubildung ausgefüllt wird. An der Aneurysmenwand nur hie und da (m') Andeutung einer Media, sonst besteht dieselbe wesentlich aus einer Intima, welche hauptsächlich aus der alten Intima der Aorta hervorgeht.

vorzügliche Dienste leistet, gibt der Regel nach dahin übereinstimmende Befunde, dass von einer Unterscheidung der drei Arterienhäute keine Rede mehr sein kann, dass insbesondere die musculösen und elastischen Elemente der Media am Aneurysmenhals d. h. an der Stelle, wo die Arterienwand in die Aneurysmenwand übergeht, mehr oder weniger vollständig und schnell unterbrochen erscheinen und weiterhin durchaus fehlen, so dass die Wand nur aus einer einzigen Schicht, einem meist hyalinen, fibrinoiden Bindegewebe besteht. Bei kleineren ist es öfter noch möglich, wenigstens Reste von Media zu unterscheiden. Sobald dies der Fall ist oder sobald man deutlich noch Intima und Adventitia unterscheiden kann, ist damit festgestellt, dass man es mit

einem echten Aneurysma, d. h. mit einer durch Theile der Gefässwand umgrenzten Ausbuchtung des Gefässlumens zu thun hat. Es kommt dabei nicht darauf an, ob anfänglich alle Häute ausgestülpt waren oder nur ein Theil derselben, während ein anderer (die Media oder Adventitia) durchrissen oder bereits vorher zerstört war. Als Ursache der aneurysmatischen Ausbuchtung ist Alles anzusehen, was die Widerstandskraft der Gefässwand gegen den Blutdruck, welche wesentlich in der Media gelegen ist, local herabsetzt, also Zerreibungen der Media so gut wie Schwielenbildungen oder die Störungen, welche sie bei Endarteriitis deformans erleidet. Es können dabei also Traumen ebenso gut wie locale bakterielle Einflüsse und Allgemeinkrankheiten (Syphilis, Alkoholismus?) mitwirken.

Ein falsches Aneurysma ist stets durch eine Zerreibung der ganzen Arterienwand erzeugt, an der Bildung seiner Wand hat die alte Gefässwand gar keinen directen Antheil, sondern dieselbe ist vollkommen neu gebildet durch Organisation des den Riss verschliessenden Blutgerinnsels bezw. durch Wucherung des umgebenden Bindegewebes. Der Riss kann durch äussere Einwirkung erfolgt sein, er kann durch einen spitzigen kalkigen Embolus (embolische Aneurysmen) bewirkt sein.

Als eine besondere Art von Aneurysmen ist noch das A. dissecans Aortae zu erwähnen, welches dadurch entsteht, dass an irgend einer Stelle (meist im Anfangstheile) durch einen Riss das Blut zwischen die Häute (in der Regel zwischen die Schichten der Media) gelangt und sich hier eine Strecke weit, oft bis an den Durchtritt durch das Zwerchfell, ja noch weiter bis in die Iliacae, fortwühlt, wo es sich dann manchmal von neuem wieder durch Ruptur der Intima seinen Weg in die Höhle der Aorta sucht. Auch hier dürften vorhergehende atheromatöse Veränderungen der Intima oder noch häufiger Verfettungen in der Media die Veranlassung zu der Ruptur gewesen sein. Selten wird das dissecirende Aneurysma durch eine Art Heilung zu einem länger dauernden Zustand, indem sich eine neue Intima an seiner inneren Oberfläche bildet, meistens bewirkt es bald durch Zerreibung eine tödtliche Blutung.

Durch Communication einer Arterie mit einer Vene entsteht das Aneurysma arterio-venosum, A. per anastomosin. Unter A. arterio-venosum im engeren Sinne versteht man die Communication eines Arterienaneurysmas mit einer Vene, unter A. varicosum intermedium die Verbindung einer Arterie und einer (dann stets erweiterten und mit Intimaverdickungen versehenen) Vene durch ein dazwischenliegendes falsches Aneurysma, während bei Varix aneurysmaticus eine selbst etwas erweiterte Arterie direct mit einer stark varicös ausgehnten Vene in offener Verbindung steht.

c. Untersuchung der retroperitonealen Lymphknoten.

Die um die Aorta und die Vena cava herumgelagerten lumbalen Lymphknoten erleiden vielfache Veränderungen, welche jedoch in

ihrem Wesen grösstentheils nicht von denjenigen anderer Lymphknoten verschieden sind, weshalb es genügt, sie nur kurz anzuführen.

Entzündliche Schwellungen (Lymphadenitis) kommen vor bei allen möglichen Entzündungen im Wurzelgebiete (kleinen Becken etc.) besonders auch bei weichem Schanker, wobei dieselben Vereiterungen hier wie an den Leistenknoten zu beobachten sind. Ferner secundäre Geschwulstbildungen besonders bei Krebsen des Magens (durch rückläufige Metastase), des Mastdarms, Hodens, seltener bei solchen des Uterus etc.; sie betheiligen sich ferner bei den leukämischen und aleukämischen lymphomatösen Erkrankungen, ebenso bei Milzbrand und ähnlichen allgemeinen Krankheiten; chronische Schwellung und Induration bei Syphilis, desgleichen Amyloiddegeneration bei allgemeiner Amyloidartung, käsige Degeneration neben ähnlichen Veränderungen anderer Organe, besonders der Darmlymphknötchen und der Mesenterialknoten. Endlich gibt es noch eine Anzahl von Primärgeschwülsten (Fibrome, Sarcome, Lipome, Dermoiden und Teratome), welche theils von diesen Lymphknoten, theils von dem umgebenden (retroperitonealen) Bindegewebe ihren Ausgang nehmen.

d. Untersuchung des Ductus thoracicus.

An die Lymphknoten schliesst sich naturgemäss die Untersuchung des Ductus thoracicus mit der Cysterna chyli an. Die letztere liegt rechts und hinter der Aorta auf dem 2. oder 3. Lendenwirbel; der Ductus findet sich an der rechten hinteren Seite der Aorta. Von Veränderungen sind zu erwähnen Erweiterungen im ganzen oder einzelner Theile peripherisch von partiellen Verengerungen durch Druck oder auch durch partielle Obliteration; die letztere ist vielleicht als Folge von Entzündung anzusehen, von der man nur höchst selten frischere Zeichen gefunden hat. Als Inhalt ist zuweilen blutige Flüssigkeit oder ein Gerinnsel, seltener Krebszellen, Eiter gefunden worden. Bei Stauungsicterus enthält der Gang galligen Inhalt; wenn bei Lebererkrankungen, welche gewöhnlich mit Icterus einhergehen, solcher fehlt,

so ist der Ductus ganz besonders sorgfältig zu untersuchen, ob nicht etwa in ihm ein Hinderniss vorhanden ist.

Ein grosses Interesse hat in neuester Zeit die Untersuchung des Ductus in Fällen von verbreiteter Miliartuberculose durch die Beobachtung von Ponfick

Fig. 355.



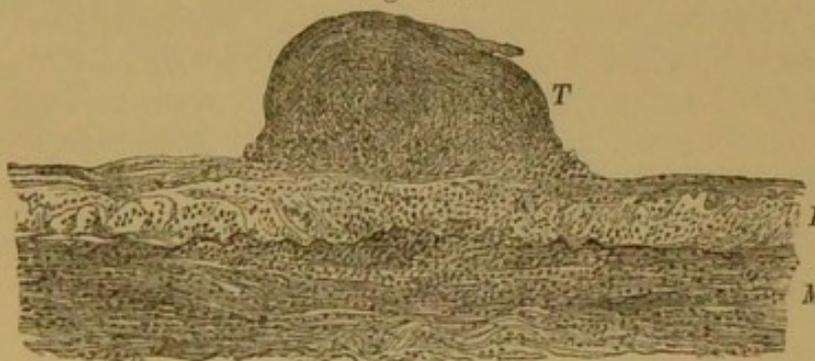

Tuberkel der Intima des Ductus thoracicus. Mittl. Vergr.

T Tuberkel, in der Tiefe aus grösseren epithelioiden Zellen bestehend, auf welchen thrombotische Massen aufgelagert sind. I Intima, M Media, beide unterhalb des Tuberkels zellig infiltrirt.

erhalten, dass sich auch in der Wand des Ductus (Intima) Tuberkel finden (Fig. 356). Dieselben sind keineswegs immer vorhanden, aber können sehr zahlreich werden und tuberculöse Geschwüre, ja sogar vollständige Ringgeschwüre erzeugen. Ausserdem kann auch durch Tuberculose anliegender Lymphknoten die Erkrankung auf den Ductus übertragen werden, von dem dann erst die allgemeine Tuberculose ausgeht. Auch secundäre Carcinombildung, besonders bei Carcinom des Magens und der epigastrischen sowie lumbalen Lymphknoten kann an der Intima vorkommen. In einem Falle habe ich die Krebszellnester in kleinen, in das Lumen vorragenden Bindegewebszöttchen gefunden, in anderen war der ganze Gang durch Krebs völlig ausgefüllt, dessen Stroma aus der Wand hervorgegangen war.

14. Untersuchung der inneren Muskeln des Rumpfes.

Zur Vervollständigung der Untersuchung der Brust- und Bauchhöhle sind jetzt nur noch die inneren Muskeln des Rumpfes und dann die Knochen desselben nachzusehen. Von den Muskeln ist

a) zuerst das Diaphragma zu nennen, dessen Veränderungen aber wesentlich durch diejenigen seiner serösen Ueberzüge bedingt werden, über welche früher schon das Nöthige gesagt worden ist. Nur vier Punkte sollen hier noch hervorgehoben werden: 1) dass das Zwerchfell zuerst und am stärksten unter der Einwanderung von Trichinen zu leiden hat, dass es deshalb unter allen Umständen bei der Frage nach dem Vorhandensein von Trichinen zu berücksichtigen ist; 2) dass die Muskelfasern des Zwerchfells häufig Verfettung (auch braune Atrophie) zeigen, und zwar oft in Uebereinstimmung mit ähnlichen Veränderungen der Herzmusculatur; 3) dass dasselbe vermöge seines grossen Reichthums an Lymphgefässen oft ganz besonders geeignet ist, die Fortleitung von Entzündungsvorgängen und Neubildungen im Verlaufe derselben zu zeigen. Bei Magenkrebsen und krebsiger Peritonitis kann man manchmal schon an der Verbreiterung der bindegewebigen Scheidewände zwischen den Muskelbündeln, welche an senkrechten Durchschnitten hervortreten, die Krebsdurchwachsung mit unbewaffneten Augen erkennen, bei vielen septischen Entzündungen der serösen Höhlen sind mikroskopisch die betreffenden Mikroorganismen in den Lymphräumen, welche in jenen Bindegewebsmassen liegen, aufzufinden. Seltener ist eine eigentliche eitrige Entzündung (Diaphragmatitis phlegmonosa), welche mit einer beträchtlichen Verdickung des Zwerchfells verbunden ist. Subphrenische Abscesse müssen schon bei der Untersuchung der Milz, des Magens, der Leber berücksichtigt werden. 4) Das Diaphragma kann bei chronischen Inspirationsstörungen eine Arbeitshypertrophie erleiden, welche die fingerförmigen Ursprünge desselben stärker hervortreten lässt und zu einer Längsfurchenbildung an der Leber Veranlassung geben kann (Zahn).

b) Demnächst sind die zum Becken gehörigen Muskeln zu unter-

suchen, von denen der Ileopsoas die grösste Wichtigkeit besitzt wegen der grade hier so häufig vorkommenden eiterigen Entzündungen (Psoasabscesse). Die Veränderungen sind immer secundär, bald von der Wirbelsäule aus (Caries), bald vom Becken aus (Caries, Coxitis) entstanden und finden sich bald einseitig, bald doppelseitig. Im letzten Falle muss man immer zunächst an Veränderungen der Wirbelsäule denken. Schon von aussen kann man oft die Veränderung an der grünlich schieferigen Färbung der Oberfläche des Muskels und an der mehr oder weniger deutlichen Fluctuation erkennen. Auf dem Durchschnitte gelangt man in einen kleineren oder grösseren Abscess, durch welchen der Muskel selbst fast ganz zerstört sein kann, so dass jener von dem verdickten Perimysium und umgebenden Bindegewebe umschlossen wird. Die Wandungen sind meist uneben, fetzig (Muskelreste), oft schieferig gefärbt; häufig lässt sich eine tuberkulöse Granulationsmembran nachweisen. Der meist dickliche, käsige Eiter enthält, besonders wenn Caries des Beckens vorhanden ist, bald mehr, bald weniger zahlreiche Knochensplitterchen, die ihm eine sandige Beschaffenheit geben und seinen Ursprung aus Knochen beweisen. Man suche nach Bacillen. Der Abscess lässt sich oft nach unten zu bis in das kleine Becken hinein und bis zum Hüftgelenk verfolgen, welches secundär eröffnet und vereitert sein kann; andererseits reicht derselbe verschieden weit nach oben, besonders bei hohem Sitz der Knochenkrankung, doch ist es oft schwer, ihn bis zu der cariösen Stelle an der Wirbelsäule zu verfolgen, da er häufig nur durch einen ganz engen, vielfach gewundenen Fistelgang mit derselben zusammenhängt. Es kann von dem Abscess aus eine Perforation des absteigenden Colon eintreten, welche ihrerseits wieder Austritt von Koth und, wenn zugleich eine Perforation an der Haut besteht, eine indirekte Kothfistel zur Folge hat. — Bei sehr alten Abscessen kann der Eiter bis auf wenige käsige Reste verschwunden sein, welche in ein dickes, schwieliges Bindegewebe, in dem jede Spur von Muskeln fehlen kann, eingeschlossen sind.

Wegen der Nähe zahlreicher Organe sind am Ileopsoas auch die secundären Geschwulstbildungen relativ häufig, ihre Beschaffenheit richtet sich nach den primären Veränderungen.

15. Untersuchung der Wirbelsäule von innen.

a) Allgemeine Verhältnisse.

An der Wirbelsäule sind besonders Veränderungen ihrer Gestalt zu beachten, welche die grösste Ausdehnung im Rückentheile zu haben pflegen. Man unterscheidet eine Scoliose, Ausbiegung nach der Seite (meistens rechts im Rückentheile), Kyphose, Ausbiegung nach hinten und Lordose, Ausbiegung nach vorn. Sehr gewöhnlich ist die Scoliose mit einer der anderen verbunden, besonders als Kypho-Scoliose (Fig. 356). Wenn an einer Stelle eine Verbiegung sich findet, so wird

sie an einer anderen durch die entgegengesetzte wieder ausgeglichen; der gewöhnlichste Fall ist der, dass eine Kyphoscoliose im Rücken- theile durch eine Lordose im Lendentheile ausgeglichen wird. Mit der Verbiegung nach der Seite haben die Wirbel selbst immer eine Achsendrehung erlitten, so dass ihr Körper nach der Convexität der Krümmung gerichtet ist (Fig. 357). Ferner zeigen sie eine Veränderung der Gestalt in der Art, dass ihre Körper an der nach der Concavität zu gerichteten Seite niedriger sind, ebenso wie die

Fig. 356.



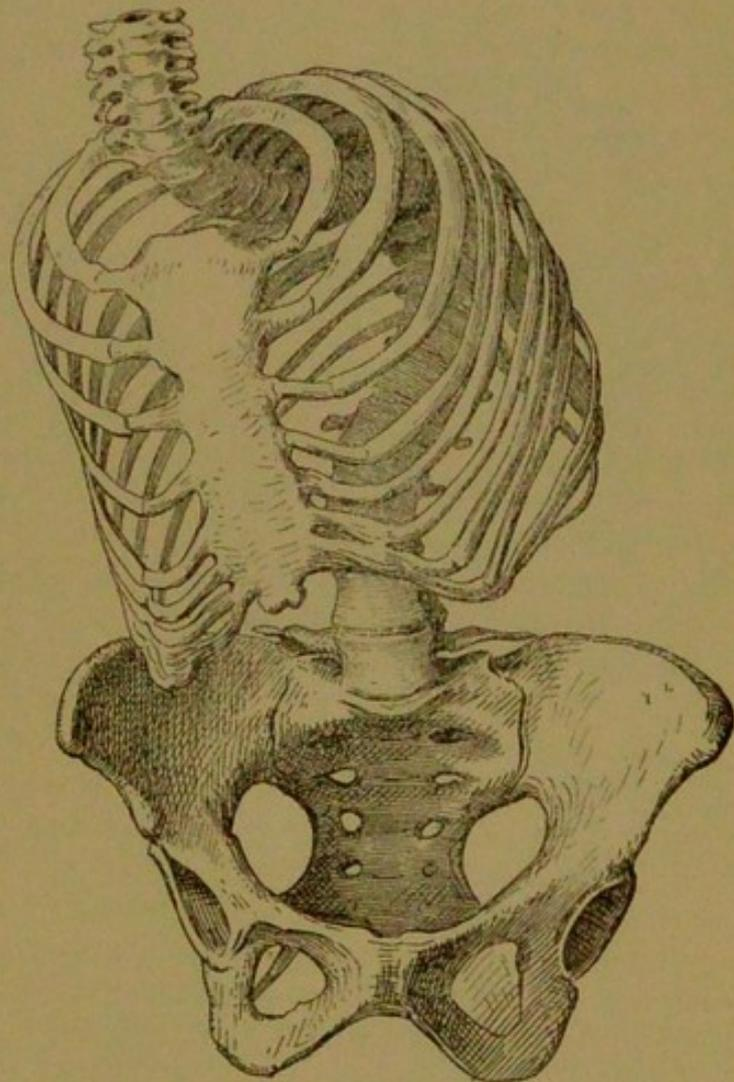

Kyphoscoliose nach links, Vorderansicht. Verschiebung des Brustbeins; Becken unverändert. $\frac{1}{4}$ nat. Gr.

Zwischenwirbelscheiben, die hier sogar ganz fehlen können, so dass die Körper direkt aneinanderstossen, welche dann oft durch Synostose fest verbunden sind. Die Rippen zeigen regelmässig Veränderungen ihrer Krümmung, indem die von der concaven Seite abgehenden flacher, die der convexen Seite stärker gewölbt sind. Dabei sind jene näher aneinander gerückt, diese von einander entfernt. Das Brustbein ist nach der concaven Seite verschoben. Die Kyphose kann in einer einfachen Biegung

(Alter, Rachitis und Osteomalacie, Fig. 62, S. 194) oder in einer mehr oder weniger spitzwinkligen Knickung beruhen (Fig. 358), welche dann ihrerseits wieder von tiefgreifenden localen Knochenveränderungen abhängig ist (Pott'scher Bückel). Die Rippen sind dabei mehr horizontal gerichtet, das Sternum gehoben und nach vorn gedrängt, so dass der Brustdurchmesser von vorn nach hinten (der ventrodorsale) vergrössert ist. Die untere Thoraxapertur ist dem Becken genähert. Da eine abgelaufene oder noch bestehende Caries die gewöhnlichste Ursache der Knickung ist, so muss man stets in solchen Fällen die Wirbelkörper nachzählen, um zu sehen, ob nicht einer oder gar mehrere fehlen. Um einen ganz sicheren Anhalt über die Anzahl der etwa zerstörten Wirbelkörper zu haben, zählt man die Processus spinosi, welche meist unverändert vorhanden sind. Zur genaueren Untersuchung muss die

erkrankte Stelle ganz herausgenommen und der Länge nach aufgesägt werden, weil sonst leicht in den Wirbelkörpern oder in den Bandscheiben sitzende Veränderungen übersehen werden könnten.

Fig. 357.



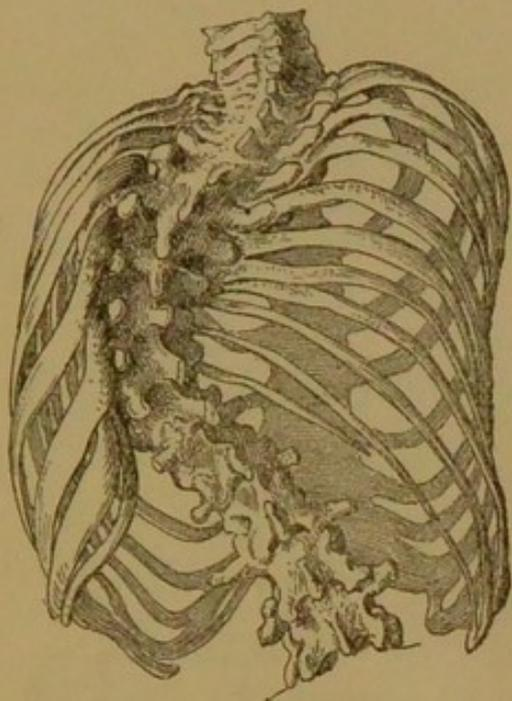

Kyphoscoliose nach links, Rückenansicht. Abflachung der Rippen an der concaven, starke Biegung an der convexen Seite; Axendrehung der Wirbelkörper nach der convexen Seite an der geänderten Stellung der Processus spinosi erkennbar. $\frac{1}{4}$ nat. Gr.

Fig. 358.



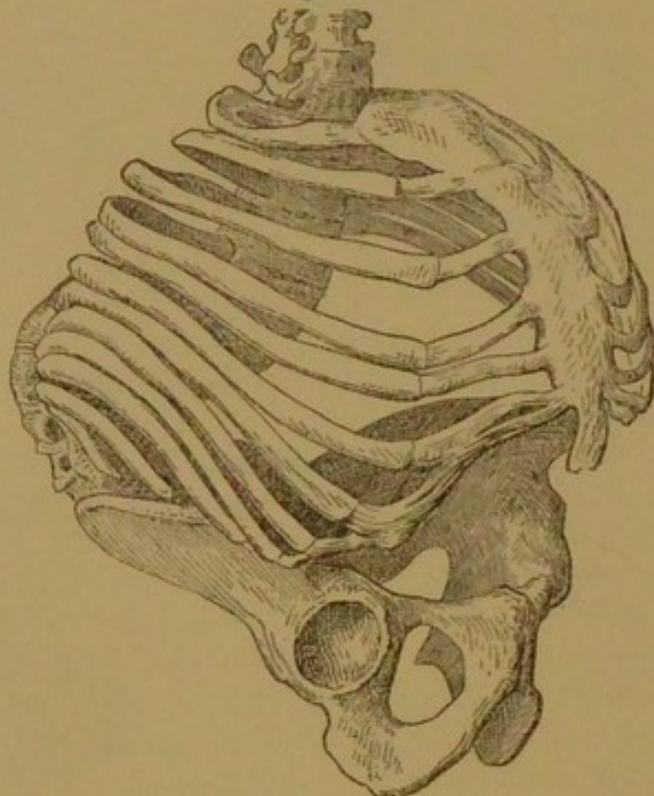

Kyphose im unteren Brust- und im Lendentheil. Fassförmiger Thorax. $\frac{1}{4}$ nat. Gr.

Zur Herausnahme legt man unter den Rücken, genau der zu entfernenden Stelle entsprechend, einen recht hohen Holzklötz, durchtrennt dann, wo es nöthig ist, die entsprechenden Rippen mit der Knochensechere und durchschneidet nun die das herauszunehmende Stück begrenzenden Bandscheiben mit dem Knorpelmesser, worauf sowohl der obere wie der untere Theil durch die Eigenschwere der betreffenden Körpertheile zurücksinken, nur durch die seitlichen Gelenke noch etwas gehalten, welche am besten mit einem Meißel durchschlagen werden. Indem man nun den Finger, den Meißel etc. von oben her in den Wirbelkanal einführt und kräftig nach vorn zieht, werden die am Rücken liegenden Muskeln abgetrennt.

b) Die einzelnen Erkrankungen.

Die wichtigste Missbildung der Wirbelsäule, die Spaltbildung, ist S. 74 schon erwähnt worden.

Die entzündlichen Vorgänge an den Wirbeln stellen sich in der Regel unter dem Bilde der Caries dar und werden gewöhnlich unter dem Namen der Spondylarthrocace zusammengefasst. Man muss aber zwei Formen unterscheiden, die einfach cariösen (eiterigen) und die käsigen. Erstere können in allen Lebensaltern vorkommen und entstehen bald primär an den Wirbeln (zum Theil auch traumatisch), bald durch Fortleitung von benachbarten Abscessen, bald metastatisch.

Es bilden sich in der Regel grössere Eiteranhäufungen (prävertebrale Abscesse), welche durch Fortkriechen im Bindegewebe an entfernten Stellen, besonders gern im Psoas, grosse Abscedirungen bewirken und schliesslich auch nach aussen durchbrechen können (sog. Senkungs-Abscesse). Es kann Heilung mit Synostose der erkrankt gewesenen Wirbel eintreten. Man achte, besonders bei verbreiteter eitriger Caries auf Aktinomyceskörner (S. 284).

Die zweite Form, welche viel häufiger wie die vorige ist, kommt vorzugsweise bei scrofulösen und tuberkulösen Kindern vor und wird durch eine käsig-tuberkulöse Osteomyelitis erzeugt. Es werden hier in ähnlicher Weise wie bei der einfachen Caries die Wirbelkörper

zerfressen, die Zwischenbandscheiben zerstört, auch hier bilden sich prävertebrale Abscesse mit ihren Fortleitungen wie oben beschrieben (Fig. 359). Nicht selten findet man grössere oder

kleinere necrotische Knochenstücke lose oder noch hie und da haftend in die Käsemassen oder tuberkulösen Granulationen eingelagert. Auf senkrechten Durchschnitten sieht man am besten wie weit die Verkäsung in den Knochen reicht und in wie grosser

Ausdehnung die Knochenbälkchen durch die Granulationswucherung zerstört sind. Mikroskopisch sieht man deutlich Tuberkel mit

Riesenzellen in die Granulationsmasse eingesprenzt, von denen

dann die Verkäsung auszugehen pflegt, bald fehlen sie und es tritt die Necrose in diffuser Weise ein. Genauere Angaben über den Process als solchen folgen noch bei der Betrachtung der Extremitätenknochen. Selten tritt Heilung ein.

Von Neubildungen sind an den Wirbeln knorpelige und besonders knöcherne sehr häufig, vor allem in der Form der supracartilaginären Exostosen, welche zuweilen, von den einander zugekehrten Seiten zweier Wirbel ausgehend, mit einander verwachsen und so knöcherne Spangen über die Zwischenbandscheiben bilden. Hetero-

Fig. 359.

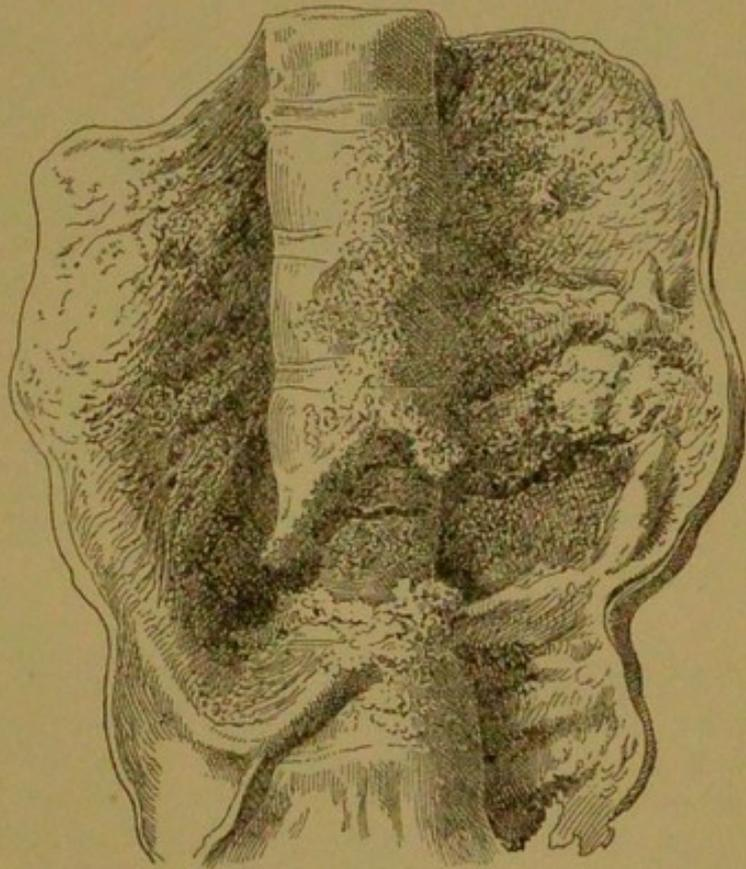

Tuberkulose der Wirbelsäule. Vorderansicht. $\frac{1}{2}$ nat. Gr. Caries mehrerer Wirbelkörper mit grösserem praervertebralem Abscess.

plastische Geschwülste, besonders Sarcome und Carcinome kommen zuweilen durch Fortleitung von benachbarten oder metastatisch (besonders bei Mamma- und Prostatakrebsen), erstere auch primär vor. Auch Metastasen von Strumen sind beschrieben.

Brüche der Wirbelsäule betreffen seltener die Dornfortsätze allein, in der Regel die Körper mit oder ohne Betheiligung der übrigen Abschnitte. Sie verlaufen bald quer, bald schräg, selten längs, sind häufig Splitterbrüche oder mit Zermalmung eines Theiles der Wirbelkörper verbunden (Fig. 360). Durch die die Brüche meistens begleitende Verschiebung des unteren Bruchendes nach hinten (Fig. 361)

Fig. 360.



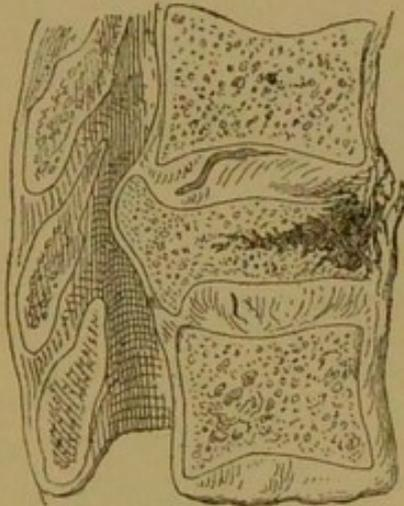

Zerquetschung eines Wirbelkörpers, Verengerung des Wirbelkanals durch hineingedrängte Theile des Wirbels. Sagittalschnitt. $\frac{2}{3}$ nat. Gr.

Fig. 361.



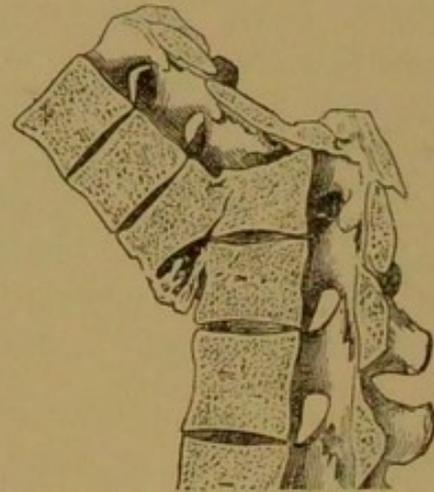

Bruch der Wirbelsäule mit starker Verschiebung der Bruchenden und winkliger Knickung. Völlige Unterbrechung des Wirbelkanals. Etwas Callus an der vorderen Fläche. Sagittalschnitt. $\frac{1}{3}$ nat. Gr.

wird eine Knickung der Wirbelsäule bewirkt. Dasselbe ist der Fall, wenn nach Zerreißung einer Zwischenbandscheibe die Verschiebung, eine Art Luxation, der beiden Wirbelkörper eintritt. Durch die damit verbundene Verengerung des Wirbelkanals, die aber auch durch die Einschiebung von Knochensplittern etc. bedingt werden kann, erleidet das Rückenmark einen mehr oder weniger hohen Druck bzw. eine Quetschung. Erfolgt der Tod erst nach einiger Zeit, so findet man Callus, selten aber völlige Zusammenheilung.

Subluxationen können durch Muskelzug an den unteren Halswirbeln auftreten, eine Luxation ohne Bruch kommt am Zahn des 2. Halswirbels vor, durch dessen Druck auf das verlängerte Mark plötzlicher Tod erfolgen kann. Man untersucht diese Veränderung am besten zunächst von der Schädelhöhle aus, bei den anderen gibt ein Längsschnitt (mit der Säge nach der Herausnahme) die beste Uebersicht.

16. Untersuchung des knöchernen Beckens.

a) Allgemeine Verhältnisse.

Bei dem Becken sind vor allem die Gestaltveränderungen und die dadurch bewirkten Veränderungen seines Innenraumes wichtig. Zur genauen Untersuchung desselben ist seine Herausnahme und Befreiung von Muskeln nothwendig, in den meisten Fällen wird es aber genügen und, wo die mit der Herausnahme unvermeidliche Verstümmelung der Leiche nicht gestattet ist, genügen müssen, die Gestalt im allgemeinen zu bestimmen und nur die genauen Maasse des Beckeneinganges zu nehmen. Indem ich wegen der Einzelheiten auf die Lehrbücher der Geburtshülfe verweise, beschränke ich mich hier darauf, nur einige allgemeine Gesichtspunkte anzuführen. Selten ist das Becken nach allen Richtungen weiter als normal (weites Becken), sehr häufig enger (enges Becken). Dieses ist entweder gleichmässig eng oder nur in einzelnen Durchmessern, während andere normal gross oder sogar grösser sind; entweder ist die Verengerung auf beiden Seiten ungefähr gleich (symmetrische Becken), oder sie ist ungleich (asymmetrische Becken). Die Ursache der Gestaltveränderung liegt entweder im Becken selbst, oder in Veränderungen der Wirbelsäule oder in solchen der Hüftgelenke. Die letzten sind in der Regel einseitig (asymmetrische Becken) und sind Folgen von Entzündungen im jugendlichen Alter (coxalgische Becken), von Anchylose oder Luxation (Luxationsbecken, Fig. 362); an der Wirbelsäule sind es die Verkrümmungen, welche durch Verstellung

des Kreuzbeins Veränderungen bedingen, indem dasselbe compensirend an der Verkrümmung Theil nimmt (kyphotische und scoliotische Becken). Von den krankhaften Veränderungen am Becken selbst, welche Missstaltung bedingen, sind abgesehen von Geschwulstbildungen als selteneren Ursachen Synostosen der Synchondrosis sacroiliaca (synostotische

Fig. 362.

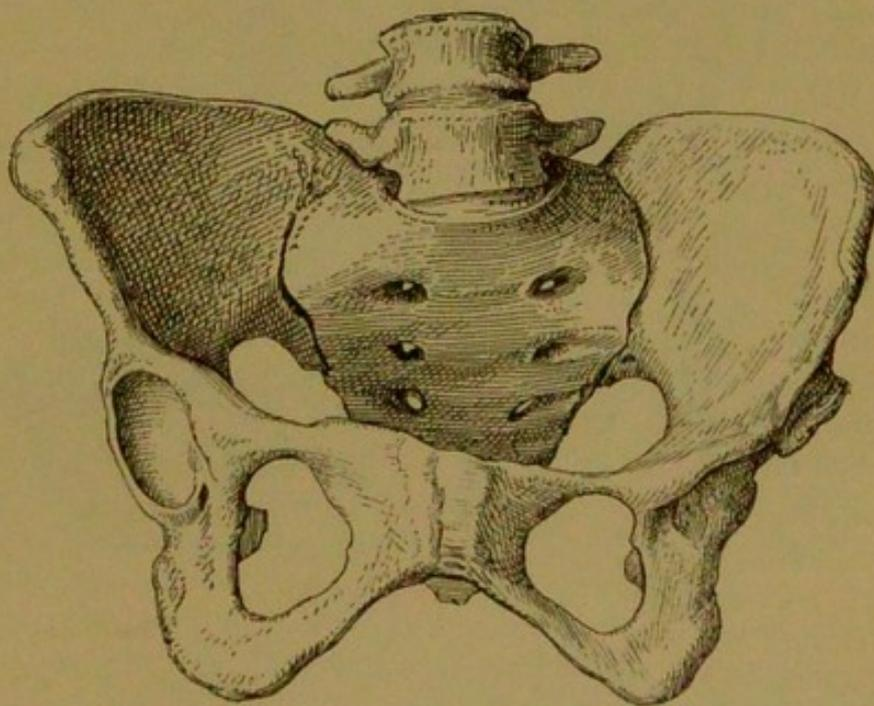

Luxationsbecken. $\frac{1}{2}$ nat. Gr.

Atrophie der linken Pfanne, neue Gelenkfläche auf dem Darmbein; Atrophie der Beckenknochen links, Verschiebung der Symphyse nach rechts.

Fig. 363.



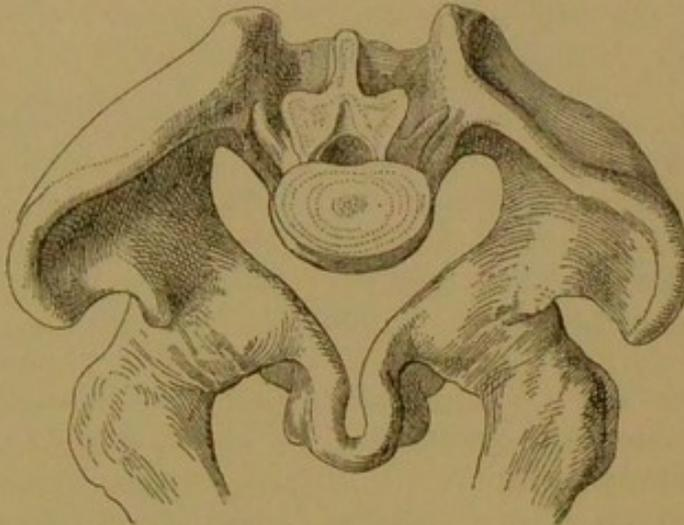

Osteomalacisches Becken. Ansicht von oben. Fast $\frac{1}{3}$ nat. Gr.
Kartenherzförmiger Beckeneingang, schnabelförmige Gestaltung
der Symphyse, Einbiegung der Darmbeine.

Becken, meist asymmetrisch) und Osteomalacie, als ungemein häufige die Rachitis zu nennen. Das osteomalacische Becken (Fig. 363) hat eine sehr charakteristische kartenherzförmige Gestalt des Beckeneingangs, welche dadurch entsteht, dass die weichen Knochen von den Oberschenkeln an der Pfannengegend einwärts gedrückt werden, so dass die beiden Pfannen sich nähern und die Schambeine schnabelförmig vorragen, während zugleich das Kreuz-

Fig. 364.



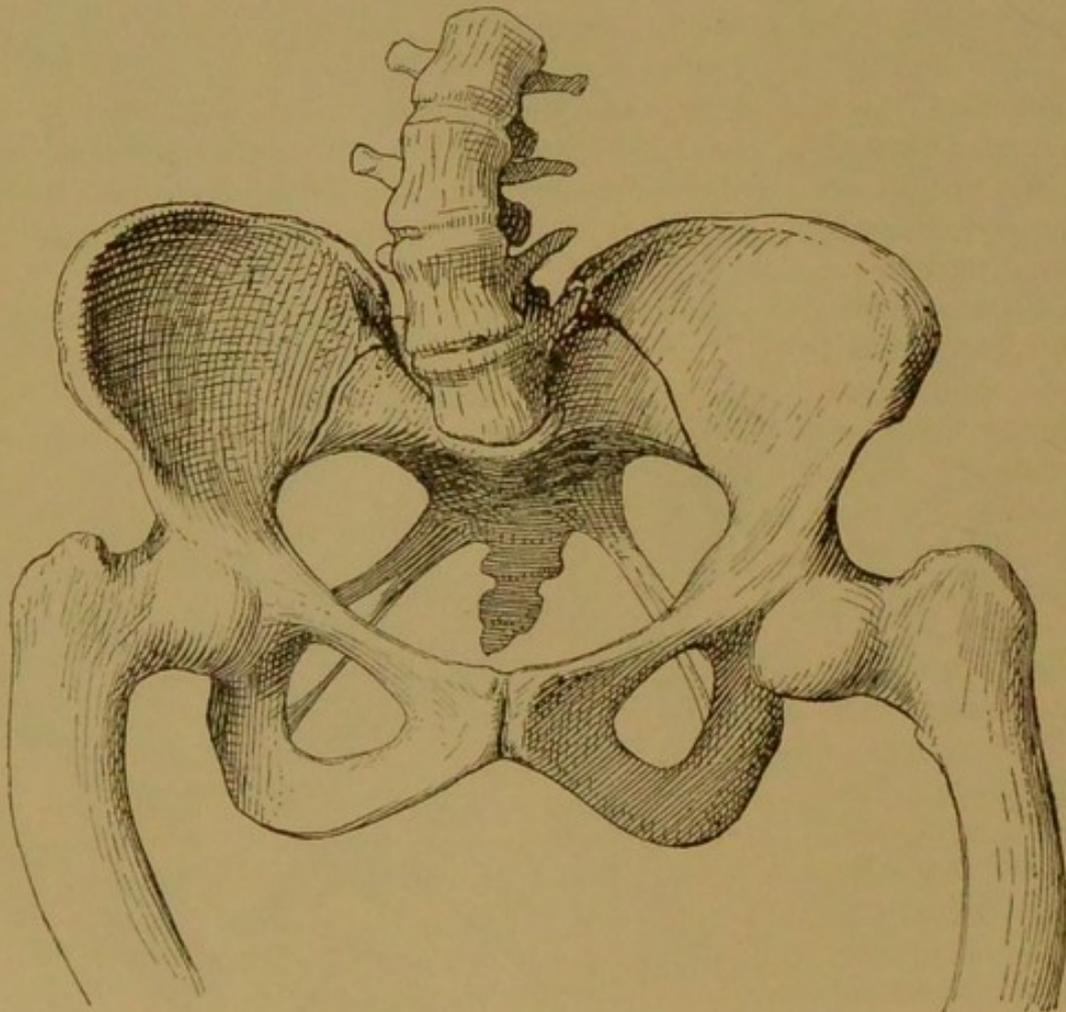

Rachitisches plattes Becken. $\frac{1}{3}$ nat. Gr.

Stark vorspringendes Promontorium (Conjug. ver. 6,00 cm), Krümmung des Kreuzbeins, geringe schräge Verschiebung. Verbiegung der Wirbelsäule und der Oberschenkel.

bein von der Rumpflast ebenfalls in die Beckenhöhle vorgedrängt wird. Die Darmbeinschäufeln pflegen unter Vermehrung ihrer normalen Krümmung zusammengedrückt zu sein. Die Rachitis (Fig. 364) bewirkt nicht immer dieselben Veränderungen; die gewöhnlichste ist die, dass das Kreuzbein im ganzen, besonders aber sein Körper tiefer steht, also stärker in die Beckenhöhle vorspringt und dadurch die Conjugata verengert, während der Querdurchmesser normal oder sogar manchmal erweitert ist (platte Becken); dabei hat das Kreuzbein zugleich eine Drehung um seine Querachse erfahren und zeigt an seinem unteren Ende eine oft fast winkelige Knickung nach vorn. Das Vortreten des Kreuzbeins im ganzen und seines Körpers im besonderen ist durch die später genauer zu beschreibende rachitische Veränderung an der Synchrondr. sacro-iliaca sowie an den knorpeligen Verbindungen zwischen Körper und Flügeln und durch die damit zusammenhängende grössere Weichheit und Verschiebbarkeit bedingt. Wenn an der Synchrondrosio ileo-pubica ein ähnliches Einwärtsdrängen stattfand, so kann sich die Form des rachitischen Beckens derjenigen des osteomalacischen nähern. Ausser diesen Veränderungen am kleinen Becken bedingt die Rachitis auch meist noch Kleinheit und flache Gestalt der Hüftbeine.

b) Die einzelnen Erkrankungen.

Brüche des Beckens kommen nur durch Einwirkung heftiger Gewalt zu Stande und sind in der Regel mit so bedeutenden Verletzungen wichtiger Organe verbunden, dass sie bald den Tod herbeiführen, oft nachdem ausgedehnte Verjauchungen und Necrosen von Knochentheilen stattgefunden hatten. Am häufigsten ist der quere Ast des Os pubis, oft symmetrisch, sagittal durchbrochen und der absteigende Ast in der Höhe seiner Verbindung mit dem aufsteigenden Sitzbeinast, während gleichzeitig an der Rückseite des Beckenringes, da aber meist nur einseitig, ein Längssprung im Kreuzbein nahe der Articulatio sacro-iliaca oder auch eine Diastase in dieser vorhanden ist. Vereinzelt Brüche können an verschiedenen Knochen, besonders Kreuz- und Darmbein vorkommen, eine Diastase wird auch an der Symphysis pubica gefunden, eine Luxation am Steissbein.

Die entzündlichen, cariösen Vorgänge am Becken sind, wenn sie nicht aus Traumen hervorgingen, meistens von dem Hüftgelenk oder von Psoasabscessen aus entstanden, doch können auch alle anderen mit Eiterung verbundenen Erkrankungen der Nachbarschaft durch Fortleitung Beckencaries bewirken. Am häufigsten ist wohl, von den tuberculösen Veränderungen abgesehen, die cariöse Zerstörung an der hinteren Oberfläche des Kreuzbeins durch Aufliegen (Decubitus).

Abgesehen von den von dem Hüftgelenk ausgehenden knochenbildenden Vorgängen kommen zuweilen kleine Exostosen an der Linea ileo-pubica oder an der Symphysis pubica vor, welche stachel förmig in die Beckenhöhle hineinragen (Stachelbecken) und dadurch unter Umständen zu Verletzungen bei der Geburt Veranlassung geben können. Von sonstigen Geschwülsten kommen Enchondrome, Osteome,

Sarcome und Carcinome vor. Letztere sollen in einer sehr weichen Form primär hier vorkommen und sind manchmal in Form einer Infiltration gleichmässig durch den ganzen Knochen verbreitet, wobei dann das erweichte Becken in seiner Gestalt Aehnlichkeit mit dem osteomalacischen darbieten kann. Es gehören indessen diese Neubildungen wahrscheinlich zu den Sarcomen resp. den myelogenen Lymphomen oder Myelomen. Mit metastatischer Krebsbildung kann zugleich eine Knochenbildung in Gestalt von Nadeln, Blättern u. s. w. verbunden sein (osteoblastische Krebse).

Mit dem unteren Ende des Kreuzbeins oder dem Steissbein hängen meistens die sog. Steissgeschwülste zusammen, angeborene Neubildungen, welche zum guten Theil verunglückte Föten sind; ein anderer Theil hat fibromatöse, sarcomatöse Beschaffenheit, aber auch adenomatöse, besonders cystadenomatöse, sowie mit Sarcom gemischte Geschwülste und endlich einfache Hygrome kommen hier vor.

IV. Untersuchung der Gliedmassen.

Mit der Beendigung der Section der Bauchhöhle kann man in den meisten Fällen auch die Section überhaupt als beendet ansehen, in anderen aber müssen auch noch die Gliedmassen untersucht werden, an welchen die Lymphknoten und -Gefässe, die Blutgefässe, Nerven, Muskeln, Gelenke und Knochen eine besondere Berücksichtigung verdienen. Man wird sich bei dieser Untersuchung natürlich nach dem gegebenen Falle richten und im allgemeinen nur diejenigen Theile untersuchen, an welchen eine pathologische Veränderung mit Sicherheit erschlossen oder doch wenigstens vermuthet werden kann, da man ja doch nicht die ganze Leiche in Stücke schneiden kann.

1. Untersuchung der Lymphknoten.

Bei den Lymphknoten handelt es sich wesentlich um diejenigen Gruppen, welche am Beginne der Gliedmassen liegen, die axillaren und inguinalen, welche aber beide nicht bloss mit Lymphgefässen des entsprechenden Gliedes, sondern auch, jene mit der Mamma, diese mit den Geschlechtstheilen zusammenhängen, wodurch jede von ihnen besonderen Erkrankungen ausgesetzt ist. Es soll bei dieser Gelegenheit ein kurzer Ueberblick über die pathologischen Veränderungen der Lymphknoten überhaupt gegeben werden. — Die mikroskopische Untersuchung wird nach den üblichen Methoden vorgenommen. Injectionen der Lymphräume sind leicht zu machen, da man nur nöthig hat die Kanüle einer Pravaz'schen Spritze vorsichtig unter die Kapsel zu bringen und dann die flüssige Injectionsmasse einzuspritzen.

Die einzelnen Erkrankungen.

a) **Kreislaufstörungen.** Die normalen Lymphknoten sehen in der Regel grau, blutarm aus, es ist deshalb Anämie schwer zu erkennen; Hyperämie erkennt man an der mehr oder weniger dunkelrothen Farbe, doch ist man der Verwechslung mit Blutresorption ausgesetzt. Wenn das Blut an der Oberfläche ringförmig die Lymphknötchen umgibt, dann kann man letzteren Zustand vermuthen. Sicherer Aufschluss gibt nur das Mikroskop. Man beachte die Consistenz der Knoten, sehr schlaflfe hyperämische Drüsen müssen die Vermuthung erwecken, dass vorher eine stärkere Schwellung vorhanden war.

Kleine Blutungen kommen häufig bei acuten Infectionskrankheiten, neben Entzündung, ferner bei Embolien (Endoc. ulc.) vor. Sie sitzen zunächst in den Randknötchen, können aber in die Lymphräume durchbrechen.

Bei bestehender Wassersucht in dem Wurzelgebiet der Knoten tritt auch in ihnen eine ödematöse Schwellung ein, aber wesentlich durch Erweiterung der Lymphräume, welche sich auch noch unter anderen Umständen (bei Anämie infolge vermehrter Durchlässigkeit der Blutgefässe) findet. Bei uns sind cystische Erweiterungen der Knotenlymphräume (Lymphocelen) durch Stauung der Lymphe sehr selten.

b) Die **Entzündungen** der Lymphknoten sind fast stets secundäre, am häufigsten durch verunreinigte Lymphe erzeugte. So findet man sie, besonders an der Leiche, vorzugsweise in Fällen von ausgedehnteren entzündlichen Processen im subcutanen, intermuskulären Gewebe etc. ihres Wurzelgebietes.

Bei der einfachen, hyperplastischen Lymphadenitis (Lymphonoditis) sind die Knoten geschwollen, röthlich-grau, markig, auf dem Durchschnitt weich, feucht, es lässt sich reichlicher trüber Saft ausdrücken, in welchem theils gewöhnliche Lymphknotenzellen mit einfachem Kern und spärlichem Leib, theils grössere, öfter vielkernige, epithelartige Zellen vorhanden sind, welche, wie Schnitte zeigen, wesentlich aus den Lymphräumen stammen, wo eine starke Schwellung, Wucherung und Abschuppung der Endothelzellen statthat (Katarrh der Lymphräume, Fig. 365). Im Centrum der Knötchen tritt öfter ein Schwund des hier ja an sich schon so zarten Netzwerks mit Bildung kleiner, von zellenreicher Flüssigkeit erfüllter Höhlen ein. Eine durch reichliche Blutungen ausgezeichnete hyperplastische Lymphadenitis wird besonders bei Milzbrand beobachtet.

Diese Erkrankung kann rückgängig werden, indem die überreichlich vorhandenen Zellen, zum Theil durch Verfettung, wieder verschwinden. Sie kann aber auch nur der Anfang einer schweren Entzündung, der eiterigen (Lymphadenitis apostematosa) sein, welche man besonders bei schweren Wundinfectionen häufig antrifft, ausserdem an den Inguinalknoten besonders im Anschluss an weiche Schanker- geschwüre der Geschlechtstheile.

Im frischen Stadium der Entzündung sieht man in den geschwol-

lenen Knoten einzelne, oft viele kleine gelbliche Eiterherdchen, welche im Gegensatz zu der einfachen Eiterresorption zunächst in den Knötchen gelegen sind

Fig. 365.



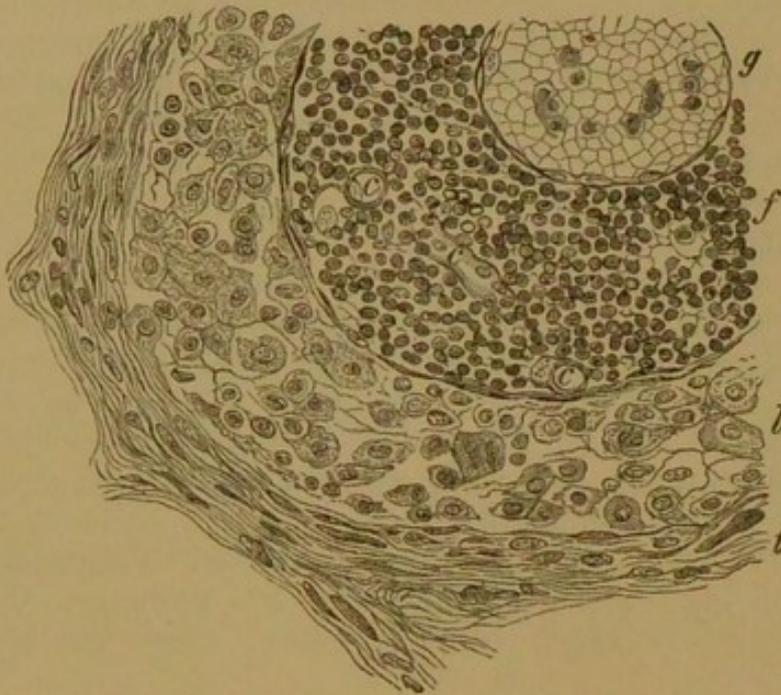

Acute Lymphadenitis, Marksubstanz. Mittl. Vergr.

g stark erweitertes Gefäss mitten in einem Lymphstrang f; e Capillaren; l Lymphraum mit grossen, theilweise mehrkernigen Zellen, deren grosse Kerne weniger stark gefärbt sind als die der Lymphdrüsenzellen. t Trabekel mit zahlreichen, deutlich hervortretenden länglichen Kernen.

und unter dem Mikroskope hauptsächlich an den gelappten oder mehrfachen Kernen der Eiterkörperchen erkannt werden können. Durch Zusammenfluss derselben entstehen grössere unregelmässige Abscesse, zwischen welchen mehr oder weniger grosse Reste der Knotensubstanz noch übrig sind, die zuweilen necrotisch werden und in dem Eiter schwimmen. Sehr bald pflegt das lockere Bindegewebe um die Knoten herum ebenfalls in Entzündung versetzt zu werden (Periadenitis), welche zunächst eine entzündlich ödematöse Schwellung, dann ebenfalls eine Vereiterung bewirkt, wodurch der ganze Knoten abgelöst und ausserdem ein Durchbruch an der äusseren Haut (Fistel) erzeugt werden kann. Tritt nun die Heilung ein, so bleibt nur eine Narbe an Stelle des Knotens übrig, trat die günstige Wendung vorher ein, so tritt auch nur eine partielle narbige Zerstörung des Knotens, öfter aber eine allgemeine Induration ein.

Das ist dann die dritte Form der Lymphknotenentzündung, die Lymphadenitis chronica fibrosa, indurativa. Es verdickt sich dabei unter faseriger Umwandlung das Reticulum, es verdicken sich Kapsel und Trabekel, während die lymphoiden Zellen mehr und mehr schwinden. Die Veränderung kann partiell auftreten oder zu totaler Zerstörung der Knoten führen.

Fig. 366.



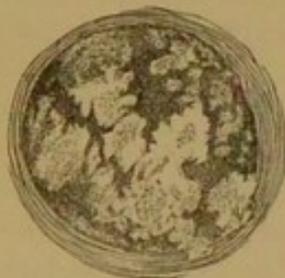

Querschnitt durch einen Lymphknoten mit multipler Verkäsung, an der rechten Seite mehrere kleinste Herddchen. Nat. Gr.

c) **Infectiöse Granulome.** Die Tuberkulose kommt an den Lymphknoten der Extremitäten seltener vor als an denen des Halses und den inneren. Sie führt zur Verkäsung, aber nicht immer in gleicher Weise. Bei der früher als scrofulöse oder käsige Entzündung bezeichneten Form vergrössern sich die Knoten oft beträchtlich, sehen

anfangs markig, hyperplastisch aus, bekommen später trübe Flecken, die sich vergrössern und immer deutlicher ein käsiges Aussehen annehmen (Fig. 366). Es kann schliesslich, wie besonders bei den mesenterialen Knoten schon erwähnt wurde, das gesammte Gewebe in eine gleichmässig gelbe, trübe, trockene Masse sich umwandeln. Secundär tritt dann oft im Centrum wieder eine Verflüssigung zu einer grünlich gelben eiterähnlichen Masse ein. Mikroskopisch sieht man in den frühesten Stadien eine diffuse Anhäufung von erst kleinen, dann grösseren epithelioiden und Riesenzellen, von welchen die Verkäsung ausgeht. In der Peripherie der Käseherde ist jedoch häufig auch die Anwesenheit von Tuberkeln mit epithelioiden und Riesenzellen festzustellen und bei vielen der sog. scrofulösen Drüsen kann überhaupt deren Anwesenheit von vornherein nachgewiesen werden (Fig. 367). Da

Fig. 367.

K



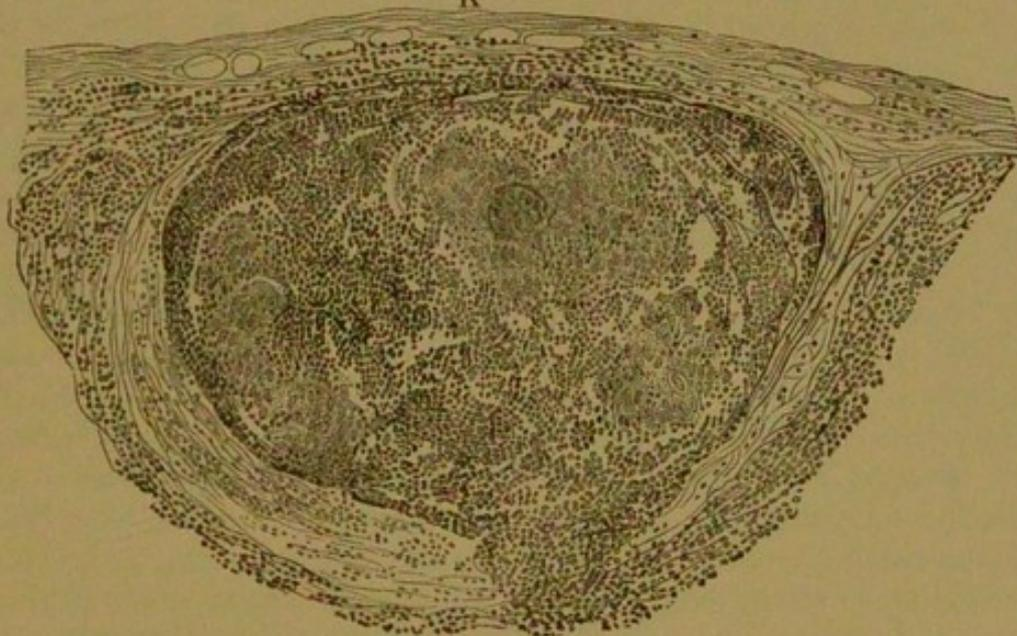

Riesenzellentuberkel in scrofulösen Lymphknoten. Mittl. Vergr.

K Kapsel. t Trabekel. In der Mitte ein Knötchen, welches Tuberkel enthält; die Lymphsinus (l) mit Leukozyten gefüllt.

wo die Tuberkulose als miliare bzw. submiliare auftritt, kann man die Tuberkel als graue Fleckchen in dem sonst röthlich grauen Gewebe erkennen, doch ist makroskopisch die Unterscheidung von Lymphknötchen nicht immer zu machen. Mikroskopisch heben sich an gefärbten Präparaten die Tuberkel durch ihre geringere Färbung deutlich von dem stets stark gefärbten Knotengewebe ab. Durch immer neue Tuberkelbildung entstehen Tuberkelhaufen (Conglomeratknoten), durch deren Verkäsung ähnliche gelbe Flecken entstehen wie bei der vorigen Form, so dass schliesslich die beiden nicht mehr unterschieden werden können, die auch ätiologisch zusammengehören, da sich bei beiden Koch'sche Bacillen finden. Ausser der Verkäsung kommt auch noch eine hyaline Degeneration sowohl von Zellen wie Gefässwandungen vor.

Besonders die inguinalen Knoten sind häufig der spezifisch syphi-

litischen Erkrankung ausgesetzt (indolente Bubonen), bei welcher die Drüsen vergrößert, hart, auf dem Durchschnitt von grauer oder grau-rother Farbe sind und sich mit Zellen so vollgepfropft erweisen (zellige Hyperplasie), dass ihre Structur gar nicht mehr deutlich zu erkennen ist. Es können aber auch die partiellen Verfettungen und Necrosen, wie sie als Eigenthümlichkeit der Gummibildungen früher beschrieben wurden, entstehen, welche dann wie käsige Herde in die im übrigen markig aussehende Drüse eingesprengt liegen. Dazu kann sich eine hyperplastische Verdickung der reticulären Grundsubstanz gesellen.

Wahrscheinlich gehört hierher auch eine Reihe von Erkrankungen der Lymphknoten, bei welchen dieselben oft mächtig anschwellen, aber in ihrem Bau doch immer noch im wesentlichen den Charakter des Lymphknotengewebes beibehalten (Lymphome). Es gibt gutartige Lymphome (einfaches hyperplastisches Lymphom), bei welchen die Neubildung die Knotengrenze nicht überschreitet und maligne Lymphome, welche nicht nur von Knoten zu Knoten weiterschreiten, sondern auch die Knotengrenze durchbrechend auf die Nachbarschaft übergreifen und selbst Metastasen machen. Je nachdem bei der Neubildung mehr die lockeren lymphoiden Zellen oder mehr das reticuläre Grundgewebe überwiegt, trennt man sie in weichere und härtere Formen. Obwohl sich Mischformen finden, so unterscheidet man doch vorläufig noch je nach der gleichzeitig vorhandenen Blutbeschaffenheit die leukämischen malignen Lymphome und die aleukämischen (Lymphosarcome), bei welchen nur eine Oligämie vorhanden zu sein pflegt. Die Angabe, dass die Injection der Lymphräume bei den leukämischen Tumoren gelingt, bei den anderen nicht, gibt keine genügende Erklärung für das verschiedene Verhalten des Blutes.

d) **Progressive Ernährungsstörungen.** Echte Geschwülste kommen primär an den Lymphknoten selten vor, doch gibt es Sarcome, auch endotheliale, noch seltener Enchondrome, Fibrome etc. Dagegen sind secundäre Geschwülste sehr häufig, in erster Linie Carcinome. Dieselben stammen, was die Extremitätenknoten betrifft, an den

Fig. 368.



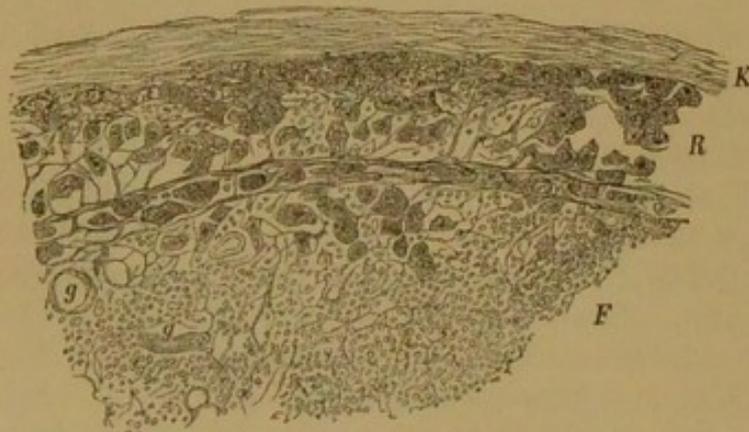

Secundäre Carcinombildung in einem Lymphknoten. Mittl. Vergr.
Anhäufung von Carcinomzellen im Randsinus (R), Uebergreifen auf
das Lymphknötchen (F). K Kapsel. g Gefässe.

axillaren, wie schon früher erwähnt wurde, besonders von der Mamma, bei den inguinalen von den äusseren Geschlechtstheilen (Canceroid des Penis oder der Clitoris) oder auch von den inneren (Carcin. uteri). Hat man Gelegenheit, einen frisch inficirten Knoten zu untersuchen (Fig. 368), so kann man sich überzeugen, dass die Krebsentwicklung

immer in den Lymphsinus um die peripherischen Lymphknötchen herum ihren Anfang nimmt, wahrscheinlich ausgehend von Krebszellen, welche durch den Lymphstrom fortgeschwemmt und von dem Reticulum der Lymphsinus zurückgehalten wurden.

e) **Rückgängige Ernährungsstörungen** treten besonders in den Knoten alter Leute häufig ein, sowohl eine einfache Atrophie, wobei besonders die lymphoiden Zellen schwinden, wie eine lipomatöse A., bei welcher ausserdem noch das Reticulum vom Hilus aus sich in Fettgewebe umwandelt. — Necrose ganzer Knoten findet man besonders bei schweren septischen und putriden Infectionen. — Fettige Degeneration ist häufig an den lymphoiden Zellen besonders bei rückgängigen entzündlichen Schwellungen; eine hyaline, colloide Degeneration von Zellen und Gefässen wird besonders häufig neben käsigen Processen gefunden, kommt aber auch in carcinomatösen Knoten und mehr selbständig in ätiologisch noch nicht genügend aufgeklärten Fällen vor. Die amyloide Degeneration (Fig. 369) ergreift in den Lymphknoten ausser den kleinen Arterien und Capillaren auch das Reticulum des Lymphgewebes sowie seltener der Lymphräume; die lymphoiden Zellen bleiben frei. Die Balken des Reticulums schwellen knotenförmig an und können sich schliesslich in einzelne

Amyloidklumpen umwandeln, welche amyloide Zellen vortäuschen könnten. Stärkere Entartung erkennt man an dem speckigen Aussehen und der braunen Färbung nach Aufgiessen von Jodjodkaliumlösung. Zur mikroskopischen Untersuchung verwendet man Schnitte, die mit Jod oder Anilinviolett gefärbt sind.

f) **Fremdkörper, Parasiten.** Eine in dem Bau der Lymphknoten begründete Eigenthümlichkeit derselben ist die, dass sie mit dem Lymphstrom zugetriebene feste Theile (Kohlen- und sonstigen Staub etc.) zurückhalten, gleichsam abfiltriren (s. S 290). Daher rührt es, dass man z. B. bei Tätowirung der Haut des Armes schon nach einiger Zeit die benutzten Farbstoffkörnerchen in Lymphknoten der Achselhöhle auffinden kann, wo sie auch noch vorhanden sind, wenn die Tätowirung der Haut bereits wieder verschwunden ist — eine für Gerichtsärzte beachtenswerthe Thatsache. Auf demselben Grunde beruht es, dass die rothen Blutkörperchen, welche bei einem grösseren Blutergüsse in der Peripherie von den Lymphgefässen aufgenommen und zu den Lymphknoten weiter geschafft wurden, hier in den Lymphsinus zurückgehalten werden (Blutresorption, Fig. 370), wo man sie dann in frischen

Fig. 369.



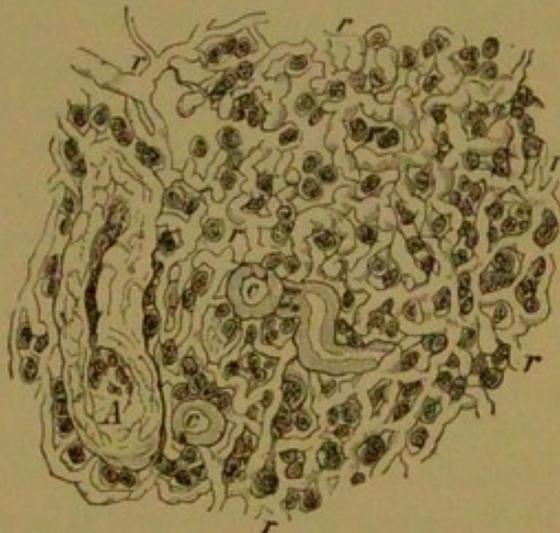

Amyloider Lymphknoten. Nodularsubstanz.

A amyloide Arterie. c amyloide Capillaren. r das amyloide Reticulum, dazwischen die nicht amyloiden Lymphknotenzellen.

Fällen noch wohlerhalten, bei älteren in Form von gelbbraunem Pigment wiederfindet, das aber bald mehr in den Lymphsträngen und -Knötchen wie in den Lymphräumen sich befindet. Blutpigment kann übrigens auch als solches, nachdem es irgendwo im Wurzelgebiete

gebildet oder abgelagert wurde, den Lymphknoten zugeführt und in ihnen zurückgehalten werden.

Fig. 370.



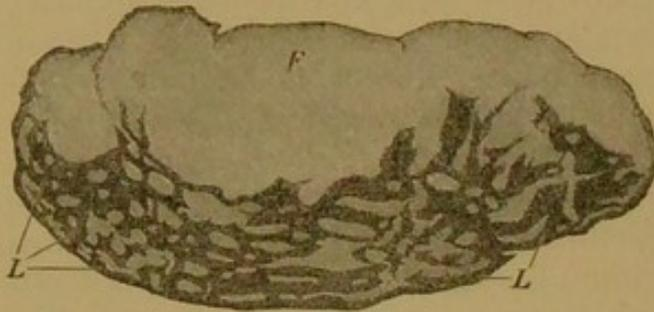

Lymphknoten mit Blutresorption. Schw. Vergr.

F Lymphknötchen. L die mit rothen Blutkörperchen gefüllten und erweiterten Lymphräume der Marksubstanz.

Parasiten grösserer Art sind in den Lymphknoten, besonders den peripherischen sehr selten, dagegen enthalten diese häufig alle möglichen Bakterien und ich möchte wiederholt darauf aufmerksam machen, dass sich der Saft der regionären Lymphknoten ganz besonders zur

Untersuchung von Deckglastrockenpräparaten eignet, wenn man schnell nachsehen will, ob bei irgend einer Erkrankung im Wurzelgebiete Parasiten eine Rolle spielen. Ein negativer Befund kann freilich nicht das Gegentheil beweisen.

2. Untersuchung der Lymphgefäße.

Die an den Lymphgefäßen vorkommenden Entzündungen sind ebenso wie die Lymphknotenentzündungen wesentlich durch abnorme Beschaffenheit der sie durchströmenden Lymphe bedingt. Bei der einfachen Lymphangitis sitzen die auffälligsten Veränderungen (Röthung, entzündlich-ödematöse Schwellung) in der Adventitia und dem umgebenden Bindegewebe (Peri- und Paralymphangitis), höchstens ist die Wand selbst etwas verdickt, mikroskopisch die Endothelien geschwollen, körnig. Diese Entzündung kann rückgängig werden oder in die eiterige (Lymphangitis purulenta) übergehen, bei welcher zwar auch wieder in der Umgebung starke entzündliche Veränderungen (Eiterung und Abscedirung) vorhanden sind, aber das Gefäß selbst stärker geschwollene Wandungen und einen abnormen Inhalt (Lymphthrombus) besitzt. Der Inhalt ist manchmal fibrinös, häufig wesentlich aus Parasiten, besonders Mikrokokken, zusammengesetzt, zuweilen eiterig (Resorption). Die Veränderung des Inhalts geht den Wandveränderungen voraus (Thrombolympfangitis).

Auch eine productive Lymphangitis kann an grösseren Stämmen vorkommen, wodurch nicht nur dauernde Verdickungen der Wand, sondern auch, vor allem an den Klappenstellen, Obliterationen zustande kommen können.

Eine tuberkulöse Lymphangitis, welche an den kleinen Aestchen so häufig ist, kommt an den Stämmen, besonders an den-

jenigen der Extremitäten selten vor. Doch ist immer an die Möglichkeit zu denken, dass, wie beim Ductus thoracicus angegeben wurde, ein Uebergreifen eines tuberkulösen Processes aus der Nachbarschaft stattfinden könnte.

Durch centralen Verschluss, vielleicht aber auch noch durch andere Momente kann eine Erweiterung von Lymphgefässen (Lymphangiectasie), manchmal mit Hypertrophie ihrer Muskeln erzeugt werden. Umschriebene Erweiterungen, welche selbst cystenartig werden und sich schliesslich vom Hauptstamme abtrennen können, hat man als Lymphangioma cysticum bezeichnet. Unter L. simplex versteht man eine aus capillären und grösseren Lymphgefässen, welche meist netzartig verbunden sind, zusammengesetzte Geschwulst, unter L. cavernosum eine solche, welche aus grösseren, mannigfach gestalteten, zusammenhängenden Hohlräumen mit Lymphe als Inhalt besteht.

Von sonstigen Geschwulstbildungen an Lymphgefässen ist besonders das Hineinwachsen von Geschwulstmassen aus der Umgebung, vor allem von Carcinommasse bemerkenswerth. Es können besonders die zwischen krebsigen Lymphknoten liegenden Gefässe ganz mit Krebszellen erfüllt sein, welche einfach dahinein gewachsen sind.

In mehr passiver Weise, durch Resorption, können alle möglichen anderen Dinge, ausser Eiter auch insbesondere Blut bei Blutergüssen im Wurzelgebiete in die Lymphgefässe hineingerathen. Von der Lymphthrombose war schon die Rede, es sei nur noch erwähnt, dass die normale Lymphe an der Leiche flüssig gefunden wird.

3. Untersuchung der Blutgefässe.

Ueber die Veränderungen der Blutgefässe ist im Zusammenhange bei der Besprechung der Aorta und Vena cava das Nöthige mitgetheilt worden, es wird deshalb hier nur noch angeführt, dass man bei ihrer Untersuchung die Schnitte stets im Verlaufe der Hauptstämme führt, da es grade hier oft auf genaue Feststellung des Zusammenhanges ankommt.

4. Untersuchung der Nerven.

Ebenso wie in der Pathologie der Nerven überhaupt, so ist auch in der pathologischen Anatomie derselben noch mancher dunkle Punkt aufzuhellen. Die makroskopische Betrachtung ist im allgemeinen von geringerer Bedeutung als die mikroskopische Untersuchung, welche man nach den bei dem Centralnervenapparat (S. 81) angegebenen Methoden, theils an Längs- und besonders Querschnitten gehärteter Nerven, hauptsächlich aber an Zupfpräparaten, sei es von frischen, sei es von besonders zubereiteten Nerven, vornimmt. Es ist hier besonders die Maceration in 1 proc. Osmiumsäurelösung anzuempfehlen.

a) **Kreislaufstörungen.** Hyperämie zeigen die Nerven in entzündeten Theilen z. B. bei Phlegmone; sie reicht oft über das Entzündungsgebiet weit hinaus. Die hyperämischen Nerven erscheinen in der Längsrichtung roth gestreift; es sind sowohl die perifasciculären wie die intrafasciculären Gefässe hyperämisch. Oedem findet sich zugleich mit Hyperämie in entzündeten Theilen, ebenso öfter Hämorrhagien in Punkt- oder Streifenform.

b) **Entzündungen** sind selten eiterig (*Neuritis purulenta*); der Eiter findet sich dann nur im perifasciculären Gewebe, da die blätterige Scheide, welche die Fascikel umgibt, undurchdringlich für Eiter ist. Erst wenn sie verletzt ist, dringt Eiter in das intrafasciculäre Gewebe. Die oft so auffällige Unversehrtheit der Nerven mitten in entzündeten Theilen ist wohl zum grossen Theil auf ihre selbständige Gefäss-einrichtung zu beziehen. Indess ist doch in solchen Fällen entzündliche Hyperämie mit seröser Exsudation nicht so selten zu sehen.

Eine productive Neuritis mit folgender fibröser Induration (*Neuritis interstitialis proliferans*) kann acut entstehen, indem ein zellenreiches Granulationsgewebe sich zwischen den Nervenfasern entwickelt, wodurch dieselben gleichmässig oder knotig verdickt werden können, oder sie kann von vornherein schleichend, als Induration sich entwickeln. Durch das entstehende schrumpfende Bindegewebe wird schliesslich in beiden Fällen eine Atrophie der Nervenfasern herbeigeführt. Die Erkrankung kann eine mehr peripherische oder eine totale sein; im letzteren Falle können die Nervenfasern vollständig zu Grunde gehen, worauf dann nach der Endausbreitung hin eine secundäre Degeneration entsteht. Die chronische productive Neuritis kann sich von der zuerst ergriffenen Stelle aus sowohl descendirend wie besonders ascendirend, manchmal sprungweise, selbst bis zum Rückenmarke verbreiten.

Während bei den genannten Entzündungen die Nervenfasern selbst erst secundär ergriffen werden, gibt es auch primär entzündliche Störungen derselben, welche man als *Neuritis parenchymatosa* oder *degenerativa* bezeichnet. Besonders Leyden hat auf eine multiple degenerative Neuritis aufmerksam gemacht, welche nach ihm die Ursache mancher, in kritikloser Weise neuerdings als *Poliomyelitis* aufgefasster Processe ist. Sie befällt die peripherischen, hauptsächlich motorischen Nerven an verschiedenen Stellen, besonders die *Nn. radiales* und *peronei*. Die Nerven sind geschwollen, geröthet, blutig, aber manchmal auch von natürlichem Aussehen. Die Nervenfasern zeigen fettige Degeneration nebst einer theils aus lymphoiden, theils aus grösseren Plasmazellen bestehenden Zellinfiltration in der Umgebung der Gefässe und an der Innenfläche des Endoneurium. Später können umschriebene lipomatöse Verdickungen entstehen. Centralwärts verschwinden die Veränderungen ganz, peripherisch fehlen die Zellinfiltrationen von der Stelle an, wo die Nerven keine Gefässe mehr besitzen. In den entsprechenden Muskeln entsteht secundäre einfache Atrophie, oft mit Lipomatose. Eine ähnliche weitverbreitete Veränderung (*Panneuritis epidemica*) scheint der als *Beriberi* oder *Kakke*

bezeichneten, in Japan, Holländisch Indien etc. heimischen Krankheit zu Grunde zu liegen.

c) **Infectiöse Granulome** sind an den Nerven selten, doch sind gummöse Neubildungen beobachtet worden und vor allen Dingen lokalisiert sich die Lepra häufig an den peripherischen Nerven; es entsteht Perineuritis leprosa mit secundärer Atrophie der Nervenfasern als Grundlage der Lepra anaesthetica. Auch in dieser leprösen Neubildung kommen Riesenzellen sowie Leprabacillen (S. 51) vor.

d) **Progressive Ernährungsstörungen.** Echt nervöse Hypertrophien durch Abspaltung neuer Nervenfasern aus den alten sind selten; häufiger wird eine Hypertrophie durch Bindegewebzunahme vorgetäuscht (z. B. bei Elephantiasis). Geschwülste kommen nicht so ganz selten primär vor. Man nennt auch jetzt vielfach noch alle an Nerven vorkommenden Geschwülste Neurome (Neurofibrome etc.), doch mit Unrecht. Nach den allgemein acceptirten Principien der Geschwulstnomenclatur sind

Neurome Geschwülste, welche aus Nerven bestehen. Es kommen solche vormitmarkhaltigen Nerven (N. myelinicum) und solche mit marklosen (N. amyelinicum). Die Neurome können multipel und plexiform sein. Von Klebs und Soyka sind auch neugebildete Ganglienzellen aus solchen beschrieben worden. Die übrigen Geschwülste (falsche Neurome) gehören meistens der Binde-substanzreihe an: Fibrome, Myxome, Sarcome. Besonders interessant sind die multiplen Fibrome (fälschlich sog. Neurofibrome), welche sowohl an den Nervenstämmen (Fig. 371), wie an den Endzweigen in der Haut (S. 54) vorkommen. Die an alten Amputationsstümpfen sich findenden knotenförmigen Verdickungen der Nervenenden (sog. Amputationsneurome) bestehen aus fibrösem Gewebe, in welchem vielfach geschlängelte Nerven-

Fig. 371.



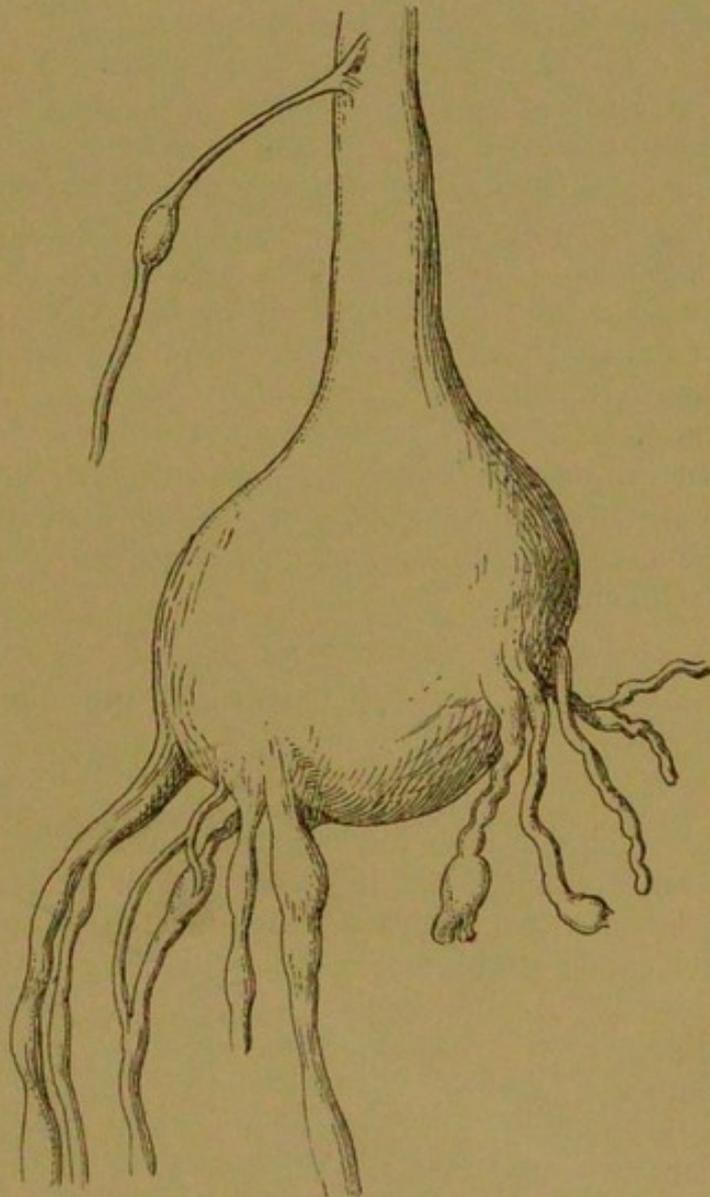

Multiple Fibrome der Nerven. N. cruralis und Aeste.

fasern vorhanden sind, welche gewissermassen als Versuch einer Regeneration aus dem Stumpf hervorgewachsen sind. Eine wirkliche Regeneration kommt besonders nach Durchtrennungen von Nerven vor. Es tritt eine völlige Degeneration der Axencylinder nebst Markscheiden in dem peripherischen Theil, eine nur auf eine kurze Strecke verbreitete im centralen Stumpf ein; die Regeneration geht von diesem aus, nach der einen Annahme, indem aus jedem Axencylinderstumpf neue Cylinder hervorsprossen, die dann hauptsächlich in den alten Neurilemmschläuchen nach der Peripherie weiterwachsen, nach der anderen, indem von dem Stumpf nur eine functionelle Anregung ausgeht, unter der die erhalten gebliebenen Neurilemmkerne wuchern und aus dem Material der alten Fasern neue bilden. Die Zahl der neugebildeten Axencylinder ist immer grösser wie die der zu Grunde gegangenen.

e) **Rückgängige Ernährungsstörungen** sind an den Nerven häufig und von grösster Bedeutung. Selten ist eine primäre Atrophie; man nimmt sie da an, wo ein einfacher Schwund (ohne fettige Degeneration des Markes), mässige Bindegewebiszunahme mit Corpora amylacea vorhanden sind (senile, cachectische Atrophie). Die Nerven sehen durchscheinend grau aus.

Viel häufiger ist die secundäre Atrophie mit fettigem Zerfall und Resorption des Markes, (Färbung nach Weigert-Pal oder mit Osmiumsäure), Zerfall und Schwund des Axencylinders; es bleiben blasse feine Fasern von zusammengefallenen Nervenscheiden übrig, im interstitiellen Gewebe sieht man viele Körnchenzellen, seltener Corpora amylacea. Diese Atrophie entwickelt sich im Gefolge von centralen Leiden (Tabes, Bulbärparalyse, Spina bifida etc.) oder bei peripherischen Läsionen (Neuritis, Druck, Verletzungen) und darf wohl wesentlich als Inactivitätsatrophie angesehen werden. Bei traumatischen Atrophien kann, wenn das Trauma bald vorübergeht, eine Regeneration eintreten. An amputirten Gliedern kann im Verlaufe vieler Jahre eine secundäre Atrophie der Nervenfasern bis ins Rückenmark hinein verfolgt werden, doch werden davon nur die sensiblen Fasern, nicht die motorischen betroffen.

5. Untersuchung der Muskeln.

a) Allgemeine Verhältnisse.

Bei der nun folgenden Untersuchung der Muskeln der Extremitäten ist zuerst auf ihre Grösse zu achten. Es können sowohl sämtliche Muskeln als auch nur einzelne Gruppen Veränderungen in dieser Beziehung darbieten, welche allerdings in der Regel mehr in das Gebiet der Atrophie als in dasjenige der Hypertrophie gehören. Bei allgemeiner Atrophie kann man die Grösse derselben natürlich nur ungefähr bestimmen, während bei partieller durch Vergleich mit der entgegengesetzten Seite eine genaue Bestimmung ermöglicht ist. Eine Vergrösserung der Muskelbäuche kann dadurch vorgetäuscht werden, dass sich reichlich intermuskuläres Fett gebildet hat, man muss des-

halb stets Querschnitte, an welchen man den besten Ueberblick erhält, in die Muskelbäuche machen.

Die Farbe der Muskeln wechselt nach der Menge des vorhandenen Blutes vom Hellgraurothen bis zum tiefsten Dunkelroth (Spickgansfarbe bei Typhus, Cholera); durch Veränderungen in der Muskelsubstanz wird sie gelblichroth (fettige Degeneration und Infiltration), Fischfleisch ähnlich (wachsige Degeneration) oder braunroth (braune Atrophie); in der Nähe jauchiger Abscesse und überhaupt bei vorhandener Fäulniss geht sie in ein schmutziges Graugrün oder Dunkelgrün über.

Die Consistenz ist in erster Linie abhängig von dem Grade der etwa vorhandenen Muskelstarre; sie vermindert sich mit den meisten krankhaften Veränderungen, besonders bei den Atrophien und acuten Entzündungen, wobei die Muskelsubstanz oft ganz weich, brüchig, selbst breiig wird. Umgekehrt kann sie sich aber auch erhöhen, z. B. bei der chronischen interstitiellen Entzündung.

Bei der mikroskopischen Untersuchung kranker Muskeln spielt das Zerzupfen — und zwar hier vorzugsweise frischer Präparate — eine Hauptrolle: Man nimmt mit der Scheere ein kleines Stückchen in der Richtung des Faserverlaufes ab und zerzupft dasselbe sorgfältig in Salzwasser. Um dabei möglichst einzelne Muskelfasern (Primitivfibrillenbündel) in längerer Ausdehnung zu isoliren, setzt man die Nadeln in der Mitte eines Stückchens nebeneinander an und zieht senkrecht zum Faserverlauf die gefassten Theile bis zur vollkommenen Trennung auseinander. Dann wird eine Hälfte von neuem ebenso behandelt und so fort, bis man nicht mehr weiter zertheilen kann. Um die regenerativen und interstitiellen Processe zu studiren, sind Längs- und Querschnitte von gut gehärteten Muskeln nöthig. Färbung mit Pikrocarmin, worin die Muskelsubstanz gelb, die Kerne roth werden, oder mit Haematoxylin-Eosin. Für die Untersuchung auf Trichinen werden besondere Vorschriften gegeben werden.

b) Die einzelnen Erkrankungen.

1. **Kreislaufstörungen** sind nach dem Tode oft nicht mehr oder nur unvollkommen zu erkennen. Die Blässe oligämischer Muskeln wird oft durch einen bräunlichen Farbenton verdeckt; Stauungshyperämie ist meistens gar nicht zu sehen, congestive in der Umgebung von entzündeten Theilen. Sehr ausgesprochen pflegt das Oedem an den Muskeln zu sein, welches allerdings wesentlich das intermusculäre Bindegewebe betrifft.

Die Hämorrhagien in den Muskeln sind theils massige, theils kleinere, oft punktförmige. Erstere sind meistens traumatischen Ursprungs, wenn auch manchmal durch vorgängige Muskelveränderungen vorbereitet (Haematoma recti abdominis bei Typhus), letztere finden sich ausser bei Krankheiten, welche mit Sepsis des Blutes einhergehen, besonders in der Umgebung von entzündlichen Processen, mögen diese nun in den Muskeln selbst oder nur in benachbarten Theilen ihren Sitz haben. Durch das ergossene Blut werden die Muskelfasern auseinandergedrängt, bei massigen Blutungen auch zertrümmert, worauf dann ein Zerfall dieser Muskelfasern eintritt, dessen Producte sich dem ergossenen Blute beimischen. Bei weiterer Lebensdauer ent-

wickelt sich an dieser Stelle eine pigmentirte Narbe, in welcher aber, besonders am Rand, oft auch regenerative Veränderungen der übriggebliebenen Muskelfasern sich zeigen; völlige Regeneration tritt aber nicht ein.

2. Die **Entzündungen** scheiden sich in solche, welche die Muskelsubstanz selbst und solche, welche das interstitielle Bindegewebe betreffen, erstere sind die parenchymatös-degenerativen, letztere sowohl eiterige wie productive.

a) Bei der ersteren (*Myositis parenchymatosa degenerativa*) zeigt sich die bekannte Aufeinanderfolge von trüber Schwellung und Verfettung (Kalilaugenzusatz zum mikroskopischen Präparat) bei Verschwinden der Querstreifung, welche makroskopisch eine blasse grau- oder gelblichrothe Farbe und eine weiche Consistenz bewirken. Sie findet sich als allgemeine Veränderung bei vielen Infectionskrankheiten, von welchen die Veränderungen bei Typhus am bekanntesten sind. Hierbei ist ihr Lieblingssitz in den Adductoren der Oberschenkel, wo durch sie förmliche Erweichungsherde entstehen können. Partiell (local) erscheint sie als Betheiligung der Muskelsubstanz an entzündlichen Processen z. B. bei eiteriger interstitieller Entzündung und besonders bei den embolischen Erkrankungen (Pyämie, Endocarditis ulceroza etc.). Sehr selten kommen acut verlaufende, mehr selbständige parenchymatös-degenerative Myositisformen vor; fraglich ist, ob die Muskelveränderungen bei progressiver Atrophie und bei peripherischer Nervenzerstörung (Durchschneidung etc.) hierher gehören. Sehr häufig findet man neben der körnigen Trübung der Muskeln die sog. wachsartige, hyaline Degeneration (siehe nachher).

b) Die mit Eiterbildung verbundene interstitielle Muskelentzündung (*Myositis interstitialis apostematosa*) kann die verschiedenste Ausdehnung haben. Sehr geringe Abscesse finden sich nach Traumen, bei Gelenk- und Knochenerkrankungen etc. Im letzten Falle kann der anfänglich acute Process in einen chronischen übergehen, worauf sich dann der Abscess durch eine fibröse, schwartige Veränderung der umgebenden Muskulatur abkapselt. Als ein sicheres Zeichen für sehr langes Bestehen eines Abscesses kann man eine mehr oder weniger ausgebreitete fleckige schwefelgelbe Färbung der Wandung ansehen, die von fettiger Degeneration der zelligen Elemente in derselben herrührt. Der Inhalt der von Knochen ausgehenden Muskelabscesse ist oft nicht guter Eiter, sondern eine jauchige Masse. Es sind übrigens die sog. Muskelabscesse nicht immer wirkliche Abscesse, d. h. Höhlen mit flüssigem, eiterigem Inhalte, sondern eiterige Infiltrationen (Phlegmone) des intermuskulären Bindegewebes, oft mit Mortification von Muskelsubstanz, welche dann in Fetzen in der Flüssigkeit schwimmen kann.

Sehr wichtig besonders in Beziehung auf die allgemeine Krankheits-Diagnose sind oft die kleinen multiplen Muskelabscesse, welche von vornherein eine schlechte Beschaffenheit haben, nicht guten Eiter, sondern eine schmutzige, gelbgraue, schmierige dünne Masse liefern. Sie müssen immer den Verdacht erregen, dass es sich um eine Rotz-infection handelt, besonders wenn sie in den Wadenmuskeln, einer

Lieblingsstelle der Rotzinfektion, sitzen. Nach der Entdeckung des Rotzbacillus wird man durch seinen Nachweis die Entscheidung zu geben haben (Färbung mit Methylenblau, Abspülen mit Essigsäure). In dieselbe Kategorie gehören die kleinen embolischen und deshalb mehr mit Hämorrhagien gemischten Abscesse, wie sie z. B. die Endocarditis ulcerosa begleiten. Die malignen Verstopfungsmassen (Mikrokokkenembolien) bewirken eine sehr heftige interstitielle und parenchymatöse Entzündung, letztere führt zuweilen zu einem breiigen Zerfall der Muskelfasern, noch ehe es zu einer bedeutenderen Eiterbildung kam.

c) Die productive (chronische) interstitielle Entzündung hat wie überall die Bildung von fibrösen Massen im Gefolge (Myositis interstitialis fibrosa), zwischen welchen die Muskelfasern comprimirt werden, so dass sie der Atrophie anheimfallen. Nicht selten ist aber auch die Atrophie der Muskelfasern das erste, die productive Entzündung das zweite. Die fibröse Myositis tritt stets beschränkt auf, entweder primär, z. B. nach langdauerndem Rheumatismus (rheumatische Schwielen), nach traumatischen Einwirkungen (Muskelnarbe), wozu auch z. B. fortgesetzte Morphiuminjectionen gehören, oder sie kommt secundär zu chronisch entzündlichen Affectionen benachbarter Organe besonders der Knochen hinzu. Sie ist leicht an den grauen, oft in Form von Streifen in die atrophische Muskulatur eingesprengten, sehr derben fibrösen Massen zu erkennen. Die mikroskopische Untersuchung kann an Zupfpräparaten oder besser an Querschnitten angestellt werden.

In besonderen Fällen findet man anstatt des fibrösen Gewebes ein knöchernes (Myositis interst. ossificans). Als ein Vorgang von günstiger Wirkung erscheint die M. ossificans in der Nähe von Knochenbrüchen, wo sie den parostealen Callus bildet; unabhängig von Brüchen, aber meist durch Knochenprocesse angeregt, führt sie an denselben Stellen zu den sog. parostealen Exostosen. Selten ist sie die Folge fortgesetzter mechanischer Reizungen (Reitknochen in den Adductoren) und endlich erscheint sie noch seltener ohne nachweisbare Ursache über die meisten Skelettmuskeln allmählich sich verbreitend, indem sie von den Ansatzstellen an den Knochen aus die Muskelbäuche in grösserer oder geringerer Ausdehnung in knöcherne Massen verwandelt (Myos. ossific. multiplex progressiva). Dieser von Manchen als multiple Osteombildung aufgefasste Zustand, bei welchem die Fasern zu Grunde gehen, ist nicht mit der sehr seltenen Verkalkung der contractilen Substanz zu verwechseln.

3. Von den **infectiösen Granulomen** kommen die Tuberkulose und die Syphilis in den Muskeln vor, aber selten. Disseminirte sog. Miliartuberkulose kommt gar nicht vor, häufiger locale in Form von übermiliaren käsigen Knoten oder submiliaren Knötchen, besonders in der Nähe von tuberkulösen Gelenken. Zuweilen bilden sich grössere tuberkulöse Muskelabscesse, welche von dicken Polstern tuberkulösen Granulationsgewebes ausgekleidet sind. Nicht häufig sind gummöse Neubildungen, die von Haselnuss- bis Wallnussgrösse und mehr in schwieliges Gewebe eingebettet gefunden werden. Sie kommen ebenso

wie die Tuberkel auch am öftesten in der Nähe ähnlicher Veränderungen an den Knochen vor. Die Diagnose ist nach dem früher (S. 49 u. 501) über diese Neubildungen Gesagten zu stellen.

4. **Progressive Ernährungsstörungen.** Dass den quergestreiften Muskelfasern eine gewisse Regenerationsfähigkeit nach traumatischer Continuitätstrennung zukommt, ist schon vorher (S. 662) erwähnt worden. Eine solche fehlt aber auch nicht, wenn in dem erhaltenen Sarcolemmschlauch die contractile Substanz durch Degeneration und Necrose unbrauchbar geworden ist. Es bilden sich dann wahrscheinlich von den Sarcolemmkernen bzw. Muskelkörperchen aus vielkernige Zellen (Riesenzellen), welche die etwa noch vorhandenen Reste der contractilen Substanz (Sarcolyten) einhüllen, zum Schwund bringen und sich als Sarcoblasten zu neuen Primitivbündeln umwandeln. Von ihnen, und zwar sowohl von den noch im Sarcolemm vorhandenen und von den abgesprengten, geht auch die spärliche Neubildung nach Trennung der Muskelfasern aus, indem sich aus ihrer Wucherung Muskelzellschläuche bilden, deren einzelne Zellen, soweit sie nicht wieder zu Grunde gehen, als Sarcoblasten wirken. Eine wahre Hypertrophie kommt selten vor und dann immer nur an einzelnen Muskelgruppen, in der Regel in Folge von sehr starkem Gebrauche, als wahre Arbeitshypertrophie; sie kann aber auch angeboren sein (z. B. bei der sog. Thomsen'schen Krankheit, *Myotonia congenita*). Als falsche Hypertrophie hat man einen Zustand bezeichnet, bei dem die Muskelbäuche zwar vergrößert erscheinen, aber ohne dass die eigentliche Muskelsubstanz vergrößert ist. Die Vergrößerung wird bewirkt durch eine interstitielle Fettentwicklung (Fettinfiltration), die man auch makroskopisch ganz leicht an den breiteren und schmälern gelblichweissen Zügen erkennen kann, welche allseits die Muskelsubstanz durchsetzen (*Pseudohypertrophia lipomatosa*). Die Muskelprimitivbündel sind dabei unverändert (das Fett ist Mästungsfett) oder atrophisch, können aber zum Theil auch hypertrophisch sein (*Dystrophia progressiva*).

Die häufigste Geschwulst der Muskeln ist jedenfalls das Sarcom, welches sowohl primär wie secundär (z. B. vom Knochen fortgeleitet) erscheint und über Mannskopfgrösse erreichen kann. Es ist meistens weich, rundzellig und öfter mit anderen Geschwulstformen, besonders Myxom gemischt (*Myxosarcome* des Oberschenkels etc.). Die Muskelfasern gehen durch Atrophie zu Grunde; doch ist auch Entwicklung des Sarcomgewebes aus Muskelsubstanz beschrieben, wobei es sich aber nur um ein Eindringen der Sarcomzellen in die Sarcolemmschläuche handelte. Der Ausgangspunkt dieser sogen. Muskelsarcome ist in den seltensten Fällen die Muskulatur selbst, d. h. das intermuskuläre Bindegewebe, in der Regel sind es Fascien, Ligamente etc.

Carcinome kommen nie primär in den Muskeln vor, wohl aber sind secundäre Krebse theils als regionäre Tochterknoten, theils als metastatische nicht selten; sie erreichen jedoch in der Regel keine beträchtliche Grösse. Die Muskelfasern sind nicht activ bei ihrer Bildung betheilig, erleiden aber oft wunderbare Missstaltung, zeigen rundliche Eindrücke an der Oberfläche u. s. w. Zuweilen findet man

Krebszellen in Sarcolemmschläuchen, dieselben sind aber von aussen in dieselben hineingekommen. Diese Dinge lassen sich an Zupfpräparaten auch frisch schon sehr gut untersuchen.

Alle übrigen Geschwülste (Fibrome, Lipome, Myxome etc.) sind seltener und leicht zu diagnosticiren.

5. **Rückgängige Ernährungsstörungen** verschiedener Art haben wir schon als häufige secundäre Folge von entzündlichen Processen kennen gelernt.]

Am allerhäufigsten ist die einfache Atrophie (Atr. simplex), wie sie fast regelmässig als Altersveränderung, ferner bei allen Zehrkrankheiten (Phthisis, Carcinosis etc.) auftritt. Sie beruht auf einer einfachen Grössenabnahme der contractilen Substanz und ist mehr gleichmässig verbreitet. Andere Atrophien sind mehr örtlich beschränkt. Hierher gehören die Inactivitätsatrophien, wie sie sich insbesondere bei Gelenkleiden an den entsprechenden Muskeln ausbilden. Häufig tritt dabei an Stelle der atrophischen Muskulatur Fettgewebe, welches schliesslich allein noch übrig bleiben kann (Atrophia lipomatosa). Die Muskelsubstanz, so lange sie noch erkennbar ist, erscheint blass grauroth oder gar nicht so selten heller oder dunkler braun. Im ersten Falle ist einfache Atrophie vorhanden, im letzten braune Atrophie (A. fusca), bei welcher ähnlich wie am Herzen kleine, unregelmässig zackige, braune Pigmentkörnchen in der Muskelsubstanz auftreten (Zupfpräparat). Eine andere lokale Atrophie ist die traumatische, nach Verletzung peripherischer Nerven auftretende. Sie entwickelt sich sehr schnell; neben zerfallenden und atrophischen Muskelfasern sieht man vielfach Vermehrung der Muskelkerne, ja Umwandlung des ganzen Sarcolemminhaltes in zahlreiche Zellen, Muskelzellschläuche. Wahrscheinlich gehören diese Veränderungen in das Gebiet der sog. atrophischen Kernwucherungen. Ausserdem ist aber auch kleinzellige Infiltration des Bindegewebes vorhanden. Dadurch nähert sich diese Atrophie der viel besprochenen progressiven Atrophie, bei welcher ebenfalls häufig interstitielle entzündliche Veränderungen vorhanden sind (Polymyositis chronica progressiva, Friedreich). Die Muskelfasern zeigen auch hier die erwähnten Kernwucherungen und bilden Muskelzellschläuche, die meisten aber schwinden, freilich in verschiedener Weise: durch einfache Atrophie, wachsartige Degeneration, Längs- und Querzerklüftung, elementare Zerklüftung (Zerfall in die einzelnen Fleischtheilchen), durch albuminöse Trübung und Verfettung. Der letzten wegen hat man die Affection als parenchymatöse Myositis ansehen wollen. Ein Theil der progressiven Muskelatrophien ist abhängig von primären nervösen Störungen, besonders solchen der Vorderhörner des Rückenmarks (spinale Paralyse) oder der Kerne in der Medulla oblongata (Bulbärparalyse). Bei anderen ist der Nervenapparat vollkommen unverändert, also eine primäre Muskelstörung vorhanden. Dies gilt besonders für die juvenile Form progressiver Muskelatrophie, welche öfter als Familienkrankheit auftritt und hauptsächlich die Muskeln der unteren Extremitäten, des Beckengürtels, des Rückens betrifft. Da bei dieser Erkrankung neben der Atrophie

auch eine Hypertrophie einzelner Muskelprimitivbündel vorkommt (Fig 372), so ist die Bezeichnung *Dystrophia progressiva* geeignet.

Fig. 372.



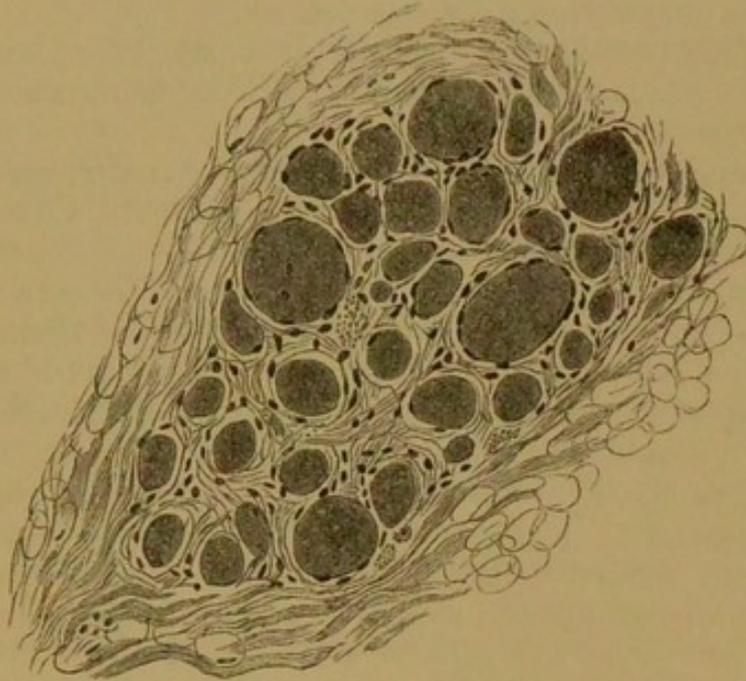

Dystrophia musculorum progressiva. Querschnitt. Mittl. Vergr.

Atrophische und einzelne hypertrophische Muskelfasern, in der Peripherie Fettzellen (*Pseudohypertrophia lipomatosa*).

Bei beiden Arten von Atrophien kann sich eine Lipomatose hinzugesellen.

Ausser den aufgezählten Veränderungen kommen bei der progressiven Atrophie auch wachsartig degenerierte Muskelfasern vor. Die wachsartige oder hyaline Degeneration ist zuerst von Zenker bei Typhus beschrieben worden, sie kommt aber bei einer ganzen Reihe von Atrophien, nach heftigen Muskelanstrengungen (Tetanie, acute Manie etc.) und unter noch anderen Umständen vor. Die contractile

Substanz wandelt sich dabei unter Verlust ihrer Querstreifung zu einer homogenen glasigen Masse um, welche später Querrisse bekommt und endlich sich in klumpige Stücke spaltet, welche nur durch das unversehrte, zwischen ihnen oft zusammen gefallene Sarcolemma zusammengehalten werden. Diese Massen geben keine Amyloidreaction, obwohl sie im Aussehen viel Aehnlichkeit mit Amyloidsubstanz haben. Die Veränderung kann nicht als eine post-mortale ohne weiteres angesehen werden, da Marchand sie an von Lebenden entnommenen Muskelstücken fand, und da man neben den hyalinen Massen in dem Sarcolemmschlauch die vorher erwähnten regenerativen Veränderungen finden kann, doch mag die Veränderung nicht in allen Fällen gleichbedeutend sein. Auch eine fettige Degeneration trifft man ähnlich wie am Herzen unter den verschiedensten Umständen an. Untersuchung an Zupspräparaten mit Kalilaugenzusatz.

6. Es bleiben noch die **Schmarotzer** der Muskeln zu erwähnen, von denen die Trichinen die wichtigsten sind.

Alte Fälle sind sehr leicht zu diagnosticiren, weil man die verkalkten Kapseln als kleine, ovale, weisse Körperchen deutlich sieht. Wenn recht viele Thiere vorhanden sind, so sehen die Muskeln wie mit feinem weissem Sand bestreut aus. In früherer Zeit, vor der vollständigen Verkalkung, sind die Trichinenkapseln entsprechend undeut-

licher zu sehen, wenngleich es bei genauem Zusehen auch dann noch oft gelingt, die nunmehr grau gefärbten ovalen 'Körnchen zu erkennen. Erleichtert wird das Auffinden der Kapseln, wenn man ein Stückchen Muskelfleisch zwischen zwei Objektträgern auseinanderdrückt und dann bei durchfallendem Lichte betrachtet. Nicht eingekapselte Trichinen sind makroskopisch gar nicht zu erkennen. Bei der in der vorher angegebenen Weise vorzunehmenden mikroskopischen Untersuchung sind die Thiere leicht zu erkennen. Zum Aufsuchen derselben bedient man sich schwächerer Vergrößerungen, welche zur genaueren Untersuchung mit stärkeren vertauscht werden müssen. Die Muskeltrichinen sind kleiner als die Darmtrichinen und besitzen ein spitzes Kopf- und ein dickeres abgerundetes Schwanzende. In den ersten 14 Tagen nach ihrer Einwanderung in die Muskeln erscheinen sie noch langgestreckt innerhalb der Sarcolemmaschläuche, deren contractile Substanz zerfallen ist und deren Kerne sich in Wucherung begriffen zeigen. Nach dem 14. Tage erscheinen die Thiere innerhalb des oft schon beträchtlich verdickten Sarcolemmas spiralig aufgerollt, so dass das Sarcolemma eine spindelförmige Erweiterung zeigt; dann wird unter fortschreitender Kernvermehrung das Lumen des Sarcolemmas an den beiden Polen des Thieres durch eine bindegewebige Masse verschlossen, so dass das Thier

nun in einer meist citronenförmigen,

durch eine von dem Thiere selbst gelieferten Chitinschicht verstärkten Kapsel eingeschlossen liegt (Fig. 373). Die

Wandungen der Kapsel verdicken sich noch etwas und verkalken endlich von den beiden Polen

aus. Häufig findet sich an beiden Enden alter Kapseln Fettgewebe, welches sich aber erst secundär hier gebildet hat. Um in ganz verkalkten Kapseln die Thiere selbst zu sehen, muss man durch Salzsäure die Kalksalze auflösen. In den Kapseln bleiben die Thiere viele Jahre lang, sicherlich Jahrzehnte am Leben, wovon man sich leicht überzeugen kann, wenn man durch Druck mit dem Deckgläschen oder durch directes Zerdrücken mit den Nadeln die Kapseln öffnet und die Thiere befreit. Sie zeigen dann deutlich Bewegungen, die intensiver werden, wenn man den Objektisch oder auch das ganze Mikroskop erwärmt. Wenn durch die mikroskopische Untersuchung das Vorhandensein von Trichinen überhaupt erst festgestellt werden soll, so darf man sich nicht mit einem oder wenigen Präparaten begnügen, sondern muss von den verschiedensten Stellen, vor allem aber nächst dem Zwerchfell von den Hals- und Zwischenrippenmuskeln

Fig. 373.



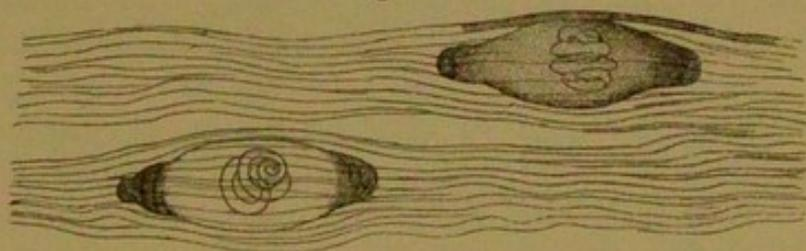

Zwei eingekapselte Muskeltrichinen. Schw. Vergr.

Die obere Kapsel zeigt schon geringe totale, die untere nur Pol-Verkalkung; die Querstreifung der Muskulatur ist nur an einer Faser angedeutet.

eine grössere Anzahl von Präparaten (20—30) anfertigen und die Präparate nicht zu klein machen, da die Trichinen in den Muskeln ganz unregelmässig vertheilt sind und oft an einer Stelle dicht gedrängt liegen, während daneben eine Strecke weit gar keine vorhanden sind. Da erfahrungsgemäss in der Nähe der Sehnen die Trichinen am zahlreichsten sitzen, so muss man möglichst solche Stellen auswählen. Wenn es nur darauf ankommt, die An- oder Abwesenheit von Trichinen zu constatiren, so kann man sich einer etwas einfacheren Untersuchungsmethode bedienen. Man zerzupft das herausgeschnittene, halb erbsengrosse Stückchen unter Zusatz von Glycerin oder auch verdünnter Alkalilauge nur ganz grob auf dem Objektträger, legt dann einen anderen Objektträger auf und drückt damit das Fleisch auseinander, welches nun zunächst mit einer schwachen (50—70 fachen) Vergrösserung durchmustert wird.

Von anderen Thieren ist nur noch der *Cysticercus cellulosae* in den Muskeln häufiger zu finden. Derselbe liegt immer von einer fibrösen Kapsel umschlossen zwischen den auseinandergedrängten Muskelfasern und hat gewöhnlich Erbsen- bis Bohnengrösse und eine länglich ovale oder citronenförmige Gestalt. Seltener findet sich nur ein einziges Exemplar, häufiger mehrere an verschiedenen Körpergegenden. Man sollte niemals unterlassen, die Muskeln nach Cysticerken zu durchsuchen, wenn im Gehirn solche gefunden worden sind. Echinokokken sind selten.

6. Untersuchung der Sehnen, Sehnenscheiden und Schleimbeutel.

Erkrankungen dieser Theile kommen sowohl im Anschluss an solche der Nachbarorgane wie selbständig vor. Die Untersuchung besteht in der Blosslegung und vorsichtigen Eröffnung.

Durch Bluterguss infolge von Traumen bilden sich Blutbeulen, Haematome, besonders an Schleimbeuteln.

Acute Entzündungen (Tenosynovitis, Bursitis) sind theils mehr seröser bzw. serös-fibrinöser, theils eiteriger Natur, meistens traumatisch, seltener fortgeleitet. Das Exsudat dehnt die Höhlen entsprechend aus. Bei eiteriger Entzündung sieht die Sehne trüb und gequollen aus, sie kann necrotisch werden und sich auffasern. Tritt Heilung ein, so ist völlige Wiederherstellung, aber auch Verwachsung zwischen der Sehne und ihrer Scheide möglich.

Es gibt auch eine rein fibrinöse Tenosynovitis ohne flüssiges Exsudat, durch welche infolge der Rauigkeit der Oberflächen bei Bewegungen eine Art Crepitation entsteht.

Nicht selten sind chronische exsudative Entzündungen, welche die Anhäufung einer wässerigen, in den Schleimbeuteln oft etwas schleimigen Flüssigkeit bewirken (Hydrops, Hygroma). Ein Hydrops tendovaginalis kommt vorzugsweise an den Sehnenscheiden der Hohlhand vor, wo dann die ausgedehnten Scheiden durch das Ligamentum carpi volare eine Sanduhr- oder Zwerchsackform erhalten, ein

Schleimbeutelhydrops wird am häufigsten vor der Patella gefunden (*Hygroma praepatellare*). Durch hydropische Ausdehnung divertikelartiger Ausbuchtungen der Sehnenscheiden (vielleicht auch an Synovialhäuten) entstehen die Ganglien oder Ueberbeine. Mit der Zeit bilden sich Verdickungen der Wandungen aus, die besonders bei den Schleimbeuteln einen hohen Grad erreichen und mit Verkalkung sich verbinden können. Dabei kommt es dann auch zu fibrinöider Degeneration der Wand, vielleicht neben fibrinöser Exsudation und zur Bildung von reiskorn-, birnenkernähnlichen etc. aus Fibrin und eingeschlossenen Zellen bestehenden Körpern (*Corpora oryzoidea*). Auch zottenartige, selbst knorpelige Auswüchse können sich bilden mit dünnen Stielen, durch deren Abreissen ebenfalls freie Körperchen entstehen.

In den Sehnenscheiden treten die fibrinösen Reiskörner besonders gern bei Tuberculose auf, welche wie in den Schleimbeuteln meistens secundär, besonders von benachbarten Gelenken aus, aber auch primär entsteht. Es bilden sich in der Wand Tuberkel, bei starker Erkrankung die bekannten tuberculösen weichen (fungösen) Granulationsmassen, deren Oberfläche mit Fibrin, manchmal auch mit Eiter bedeckt ist.

Den Sehnen kommt eine grosse Regenerationsfähigkeit zu, welche nicht nur die directe Wiedervereinigung getrennter Theile, sondern auch die Ausfüllung eines ein gewisses Maass nicht überschreitenden Zwischenraumes (functionelle Regeneration, regenerative Hypertrophie) bewirkt. Das neugebildete Stück wird unter Mithilfe der Stümpfe selbst wie des umgebenden Gewebes gebildet; die feineren dabei sich abspielenden Vorgänge sind noch immer controvers, nur das kann man sagen, dass auch hierbei die Gewebszellen, nicht die Leucocyten die Hauptrolle spielen.

7. Untersuchung der Gelenke.

Die Untersuchung der Gelenke hat mit der äusseren Betrachtung derselben zu beginnen, wobei besonders die Zustände der Kapsel festgestellt werden müssen.

a. Aeussere Untersuchung.

Der erste zu beachtende Punkt ist die Ausdehnung der Kapsel, welche zugleich einen vorläufigen Aufschluss über die Ausdehnung der Gelenkhöhle selbst gibt. Es hängt diese sehr wesentlich von der normalen Einrichtung der Gelenke ab, da natürlich diejenigen mit weiter, dehnbarer Kapsel (z. B. Kniegelenk) auch stärkere Ausdehnung erfahren können als andere mit sehr straffen Kapseln (z. B. Hüftgelenke, Metatarsalgelenke etc.).

Gegenüber der Erweiterung der Gelenkhöhlen gibt es aber auch eine partielle oder totale Verödung derselben, indem die beiden Gelenkflächen durch fibröse oder knöchernerne Vereinigung verschmolzen sind

(Fig. 374). Im letzten Falle spricht man von knöcherner, im ersten von fibröser Ankylose. Man darf diesen Zustand der Gelenksteifigkeit nicht verwechseln mit der Pseudoankylose, welche durch

Fig. 374.



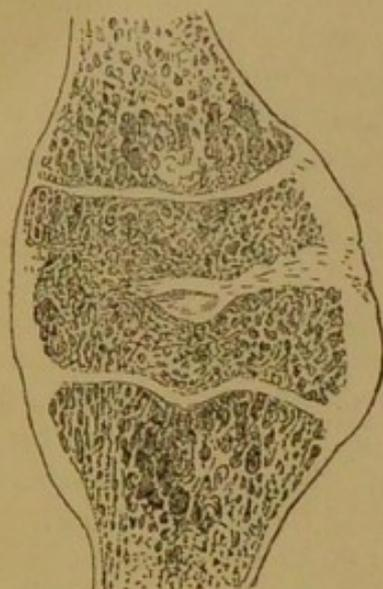

Halbknöcherne, halb fibröse Ankylose des Knies eines jugendlichen Individuums. Frontalschnitt. $\frac{1}{2}$ nat. Gr.

Schrumpfung der Gelenkkapseln, Bänder, Fascien etc. meist infolge von chronischer Entzündung entsteht und bei welcher die Gelenkflächen selbst nicht mit einander verwachsen sind, oder mit den Gelenkcontracturen durch Muskelwirkung. Man versäume bei bestehender Ankylose nicht, die Epiphysen in der Längsaxe des Knochens zu durchsägen, um die bekanntlich ganz festen Gesetzen folgende Architectur der Spongiosabälkchen zu studiren, welche besonders bei den Ankylosen mit abnormer Stellung der Knochen, den veränderten mechanischen Verhältnissen entsprechend eine von der Norm durchaus abweichende ist.

Auch die Gestalt der Gelenkkapseln ist Veränderungen unterworfen, insofern als zuweilen Ausstülpungen einzelner Theile (Hernien) vorkommen können.

Die Farbe der Gelenkkapseln von aussen hat im allgemeinen wenig Bedeutung,

da sie meist die grauweisse des fibrösen Gewebes ist, dagegen ist die Consistenz manchen Verschiedenheiten unterworfen, je nachdem Flüssigkeit (fluctuirend) oder festere Massen (derb) in der Gelenkhöhle vorhanden sind.

Von grosser Wichtigkeit ist die Beachtung der Veränderungen im Zusammenhange der Gelenkkapseln. Sehr häufig wird man schon durch die Beobachtung von Fistelöffnungen an der Haut, noch mehr durch sehr sorgfältige Einführung einer Sonde in dieselben auf in der Gelenkkapsel bestehende Perforationen aufmerksam, sonst sind es periarticuläre Abscesse, welche immer den Verdacht auf eine vorhandene Durchlöcherung der Kapsel erwecken müssen. Vorsichtiger Gebrauch der Sonde ist hierbei von grösstem Nutzen.

Verschieden von diesen durch geschwürige Vorgänge herbeigeführten Durchlöcherungen sind die traumatischen Zerreißen der Kapsel, die fast immer durch einen Gelenkkopf bewirkt werden, der dann meistens durch den Schlitz in der Kapsel austritt (Luxation), wodurch schon von aussen die Gestalt des Gelenkes verändert wird, wie das in den Lehrbüchern der Chirurgie des Näheren auseinandergesetzt wird. Wenn die beiden Gelenkflächen nicht vollständig ausser Berührung getreten sind, so nennt man den Zustand Subluxation, bei welcher die Kapsel häufig nicht zerrissen ist. Es kann übrigens eine Luxation auch nach geschwüriger Zerstörung der Gelenkkapsel in derselben Weise entstehen, wie bei traumatischer Zerreißen, vorausgesetzt, dass die etwa vorhandenen inneren Haltebänder der Gelenke

oder (bei den Nussgelenken, besonders dem Hüftgelenke) die Gelenkpfannen zerstört sind (spontane Luxation).

b. Innere Untersuchung.

Nach Beendigung der äusseren Untersuchung kann (bei vorhandener Perforation mit Schonung derselben) die Kapsel in möglichst grosser Ausdehnung (nach den Vorschriften für die Exarticulationen), aber mit Vermeidung jeglicher Verletzung der Gelenkoberflächen eröffnet und sofort der Inhalt der Gelenkhöhle untersucht werden.

1. Untersuchung des Inhaltes.

Die unveränderten Gelenke enthalten nur wenige Tropfen Synovia, eine klebrige, fadenziehende, ganz klare, gelbe Flüssigkeit, nur das Kniegelenk enthält in der Regel einen Theelöffel voll. Der pathologisch veränderte Inhalt besteht entweder nur aus einer sogenannten serösen, wässerigen, klaren farblosen Flüssigkeit, oder aus ebensolcher mit Fibrin gemischt oder aus Eiter, der besonders bei Communication der Gelenkhöhle mit der Aussenwelt eine jauchige Beschaffenheit besitzen kann. Für die mikroskopische Untersuchung gelten die allgemeinen Regeln. Man achte besonders auf Bakterien in Fällen von acutem Gelenkrheumatismus, Gonorrhoe, Pyämie, maligner Osteomyelitis etc.

Ausser der Flüssigkeit kommen zuweilen, auch in sonst nicht gröber veränderten Gelenken, freie Körper vor (*Corpora libera articulorum, mures articulares*), welche von Hirsekorn- bis Mandelgrösse und mehr wechseln, eine abgeplattete ovale, oder eine höckerige oder facettirte Gestalt besitzen, meist von weisslicher Farbe sind und bald weiche, bald knorpelige, bald knöcherne Consistenz darbieten. Dem entsprechend zeigen sie sich auch bei der mikroskopischen Untersuchung, welche je nach ihrer Beschaffenheit an Zupf- oder Schnittpräparaten vorgenommen werden kann, aus faserigem Bindegewebe, oft mit eingestreuten Fettzellen (abgerissene Zotten) oder aus Knorpel (hyalinem und Faserknorpel) oder aus Knochen, der noch einen Ueberzug von Knorpel auf einer Seite haben kann, zusammengesetzt. Mischformen kommen vor. Da auch durch traumatische Absprengung von Gelenkenden freie Körper entstehen können, so muss man genau die Gelenkoberfläche auf etwa vorhandene Gewebsverluste untersuchen. Am häufigsten ist die Arthritis deformans Ursache für Gelenkmäuse.

2. Untersuchung der inneren Gelenkbänder.

Die nächste Beachtung erheischen die in einigen Gelenken vorhandenen inneren Gelenkbänder (*Lig. teres, Ligg. cruciata*), welche durchschnitten werden müssen, um die Gelenkflächen von einander entfernen und nach allen Richtungen hin untersuchen zu können. Bei vielen entzündlichen Veränderungen der Gelenke werden sie in Mit-

leidenschaft gezogen, können vereitern, necrotisch werden und dadurch zerreißen.

3. Untersuchung der Synovialhaut.

Die Synovialhaut, welche bekanntlich nur die innere Oberfläche der Kapsel, nicht die Gelenkflächen überzieht, kann verdickt sein, theils durch einfach ödematöse Schwellung, theils durch Vermehrung der Substanz; ihre Farbe ist eine blassgraue, kann aber durch entzündliche Füllung der Blutgefässe, bezw. Neubildung von solchen eine heller oder dunkler rothe werden.

Die Oberfläche der Synovialhaut kann mit Eiter oder mit Fibrinmassen, die besonders bei Tuberculose manchmal eine sehr grosse Mächtigkeit erlangen, bedeckt sein; sie kann glatt oder in eine granulirende Fläche verwandelt sein. Im Gewebe findet man Hämor-

Fig. 375.



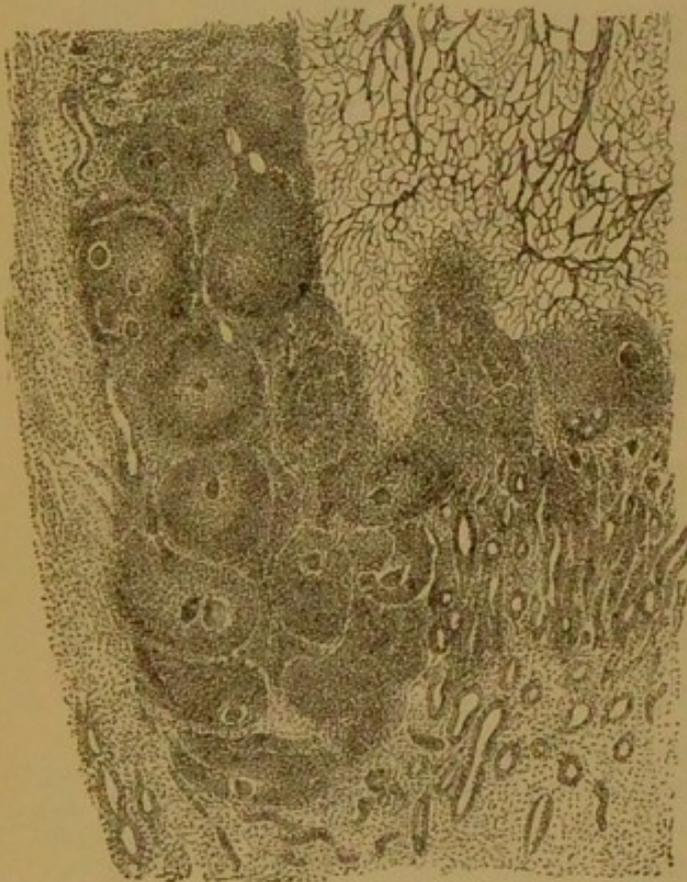

Tuberkulöse Synovitis. Weigert's Fibrinfärbung und Carmin. Schw. Vergr.

Deutlich unterscheidbare Riesenzellentuberkel in den obersten Schichten der Synovialis. Eindringen der tuberkulösen Neubildung in das Fibrin, welches aus technischen Gründen nur in seinen grösseren Fadennetzen gezeichnet ist.

Fig. 376.



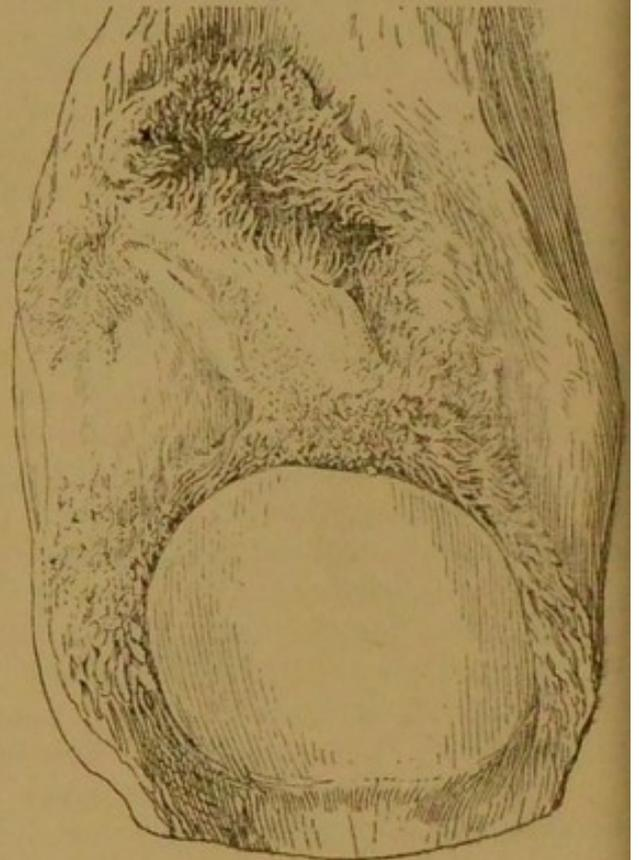

Zottenwucherung bei chronischer Arthritis.
 $\frac{5}{6}$ nat. Gr.

Patella und oberer Recessus der Kniegelenkhöhle.

rhagien, kleine embolische Herde (bei Endocarditis ulcerosa etc.), kleine Abscesschen (bei acutem Gelenkrheumatismus gesehen), zuweilen auch vereinzelte submiliare graue Tuberkel, welche gerade hier oft

recht schwer zu erkennen sind, häufiger fungöse tuberculöse Granulationswucherungen, wodurch die ganze Synovialis in ein dickes, meistens blass röthlichgraues, oft wie ödematöses Gewebe umgewandelt wird, in welchem man häufig kleinere oder auch grössere graue, grau-gelbe, reingelbe trübe Fleckchen sieht, die sich mikroskopisch als Tuberkel mit epithelioiden und Riesenzellen (Fig. 375) bzw. als käsige Herde ausweisen. Manchmal sind solche Knötchen sehr zahlreich eingestreut und deutlich, in anderen Fällen spärlich, wenig deutlich, ja manchmal sucht man, trotz vorhandener Verkäsung, vergeblich danach. Die Oberfläche dieser tuberculösen Granulationen ist mit Eiter, sehr oft auch mit einer fibrinösen Auflagerung (Fig. 375) bedeckt, welche an ihrer unteren Grenze dasselbe Ineinandergreifen von Gewebe und Fibrin erkennen lässt, wie es von den serösen Häuten (S. 204) geschildert wurde. Die Untersuchung auf Tuberkelbacillen hat seltener sofort ein positives Resultat, doch ergibt eine genügend eingehende Untersuchung gegebenen Falles mit Hülfe des Experiments ausnahmslos die Anwesenheit von Bacillen.

Von Wichtigkeit besonders für die Erklärung der Entstehung von freien Körpern in den Gelenken sind die Wucherungen der schon normal, besonders in der Nähe der Ansatzstelle an die Knochen, an der Synovialmembran vorhandenen Zöttchen, welche man vor allem bei chronischen entzündlichen Erkrankungen der Gelenke sieht (Fig. 376). Sie bestehen aus einem weichen, zellenreichen und gefässhaltigen Bindegewebe und enthalten oft kleine Herde von Knorpel, welcher durch Verkalkung eine knöcherne Härte erhalten kann. Damit darf nicht verwechselt werden die sogen. baumförmige Fettgeschwulst (*Lipoma arborescens*), papillenartig in die Gelenkhöhle vorspringende geschwulstartige Wucherungen des subsynovialen Fettgewebes, welche übrigens in gleicher Weise wie die Zotten durch Abschnürung zur Bildung von freien Körpern Veranlassung geben können.

Es kommen auch geschwürige Veränderungen (einfach eiterige oder tuberculöse) an der Synovialis vor, welche natürlich bei den vorher erwähnten Perforationen der Gelenkkapsel ebenfalls durchbrochen ist. Sehr wichtig kann die Frage werden, ob die Perforation von innen oder von aussen entstanden ist, was beides vorkommen kann. Es wird auch hier die Ausdehnung der Zerstörung in den verschiedenen Schichten der Wandung den Ausschlag geben müssen; ist die Verschwärung in der Synovialis ausgedehnter als in der fibrösen Kapsel, so wird man annehmen dürfen, dass der Durchbruch von innen nach aussen erfolgt ist und umgekehrt.

4. Untersuchung der Gelenkflächen.

Es bleiben für die Untersuchung noch die Gelenkflächen übrig, bei welchen die Zustände der Gelenkknorpel, der etwa vorhandenen knöchernen Oberflächen und diejenigen der Gelenkpfannen zu beachten sind.

a) Der gewöhnliche knorpelige Ueberzug zeigt in Rücksicht

auf die Veränderungen seiner Grösse bezw. Dicke die Eigenthümlichkeit, dass in der Mitte, d. h. an den eigentlichen Reibungsflächen der Gelenke, nur Atrophien, am Rande dagegen auch Hypertrophien des Knorpels vorkommen, entweder beide vereinigt oder jede für sich allein.

Die Vergrößerung erscheint in Form von Auswüchsen, die oft als zusammenhängender Wulst um den ganzen Knochen herumgehen. Die Atrophien sind bald mehr bald weniger ausgedehnt und können zu vollständigem Defect führen. Ist dieser nicht mit einer Ablösung von Knorpeltheilen verbunden, dann ist er als aus Chondromalacie und Oberflächenusur entstanden anzusehen, im anderen Falle ist eine Chondronecrose und eine Abhebung der necrotischen Stücke eingetreten. Diese kann man dann als trübe gelblichweisse Plättchen im Gelenkinhalte (Eiter) schwimmen finden.

Fig. 377.



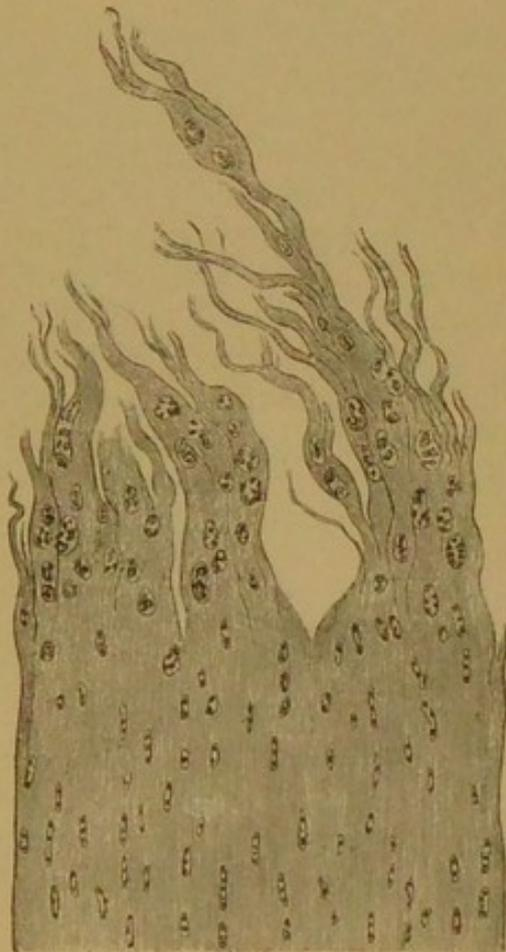

Faseriger Zerfall eines Gelenkknorpels. Senkrechter Durchschnitt. Schw. Vergr.

In den zerfallenen Theilen Knorpelzellhaufen. Fall von Arthritis deformans.

Das Mikroskop lässt noch deutlich die Knorpelstructur erkennen und zugleich die nie fehlende Verfettung der Knorpelzellen. An den Stellen des Knorpeldefectes sieht man die Lücke oft durch aus dem Knochen aufgeschossene Granulationen ersetzt, die sich pilzförmig über die Oberfläche erheben und den benachbarten Knorpel überdecken können.

Besonders bemerkenswerth ist die Zerstörung, welche der Knorpel dadurch erleiden kann, dass er, sei es vom Knochen aus, sei es von der Oberfläche her durch Granulationsgewebe zerstört (aufgefressen) wird. Im letzten Falle kann der stets von der Synovialis ausgehenden Gewebsbildung eine fibrinöse Auflagerung (Exsudat, besonders bei Tuberkulose, gelegentlich auch geronnenes Blut) vorausgehen, die durch das Granulationsgewebe organisirt wird, welches dann aber gleichzeitig in den Knorpel zerstörend vordringen kann.

Eine scheinbare Vergrößerung zeigen die Knorpelflächen infolge einer Auffaserung der Grundsubstanz, wodurch die Oberfläche ein sammetartiges Aussehen erhält. An den leicht frisch anzufertigenden Quer-

schnitten (Fig. 377) sieht man die Knorpelmasse an der Oberfläche in breitere und schmalere Papillen (Fasern) zerklüftet und zugleich die Knorpelzellen stark gewuchert (Bildung von Mutterkapseln), aber

in Verfettung begriffen. Die verfetteten Zellhaufen werden durch den Zerfall der Grundsubstanz frei, denn man kann sie in der Gelenkflüssigkeit auffinden. Bei stärkerer Vergrösserung lassen sich die grösseren Knorpelfasern in feinste Fibrillen (die normalen Fibrillen der Grundsubstanz) auflösen.

Eine andere Veränderung endlich, welche ebenfalls in das Gebiet der Atrophie gehört, ist die bindegewebige Umwandlung, welche der Knorpel bei verschiedenen Erkrankungen z. B. bei der Arthritis adhaesiva und an den alten Pfannen bei Luxation des Hüftgelenkes etc. erleidet.

Mit allen diesen Veränderungen der Grösse und Gestalt ist natürlich eine Veränderung der Farbe verbunden. Das durchscheinende Bläulichweiss des unveränderten hyalinen Knorpels geht in ein trübes Grauweiss oder Gelbweiss über, sowohl bei dem faserigen Zerfall wie bei der Necrose. Bei sehr dünner Knorpellage wird die Farbe des Knorpels durch diejenige des durchschimmernden Knochens verändert.

Bei der Gicht (Arthritis uratica) erhält der Knorpel eine ganz weisse, kreidige Farbe, welche meistens in Form von kleineren oder grösseren Flecken erscheint (Fig. 378) und von der Ablagerung von krystallinischem harnsaurem Natron herrührt.

Es ist schon erwähnt worden, dass die Consistenz des Knorpels sowohl bei der der Usur vorangehenden Malacie als auch bei dem faserigen Zerfalle geringer wird. Im letzten Falle ist nicht nur das Aussehen, sondern

auch die Consistenz mit Sammet zu vergleichen. Die Ablagerung von harnsauren Salzen verleiht dem Knorpel eine grössere Härte aber auch zugleich eine gewisse Bröcklichkeit.

b) Der Knochen der Gelenkenden kommt je nach der Ausdehnung des Knorpeldefectes bald partiell, bald in der ganzen Ausdehnung der Gelenkfläche zum Vorschein. Man kann aus der Beschaffenheit der Oberfläche im allgemeinen einen Schluss darauf machen, ob der Vorgang ein chronischer oder ein mehr oder weniger acuter ist. Bei den chronischen Erkrankungen wird die Knochenoberfläche durch eine, wenn auch dünne, compacte Schicht gebildet, so dass man von dem spongiösen Gewebe nichts zu sehen bekommt, während bei den acuten Processen spongiöse Knochenmasse an der Oberfläche anstösst, welche dann meist im Zustande des Zerfalls (Caries) sich befindet. In diesen Fällen kann man meistens aus dem Inhalte der Gelenkhöhle (Eiter) schon auf den genannten Zustand des Knochens schliessen, da kleinste necrotische Knochenstückchen (Molecularnecrose) in demselben ent-

Fig. 378.



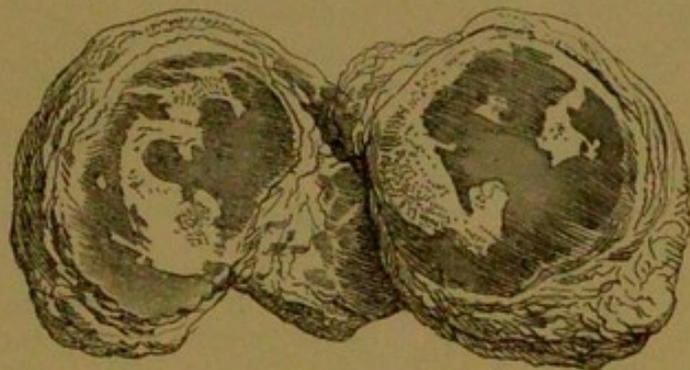

Arthritis uratica. Nat. Gr.

Metatarsophalangealgelenk der grossen Zehe; die weissen Flecken entsprechen den Stellen der Gichtablagerungen.

halten sind, welche ihm eine sandige Beschaffenheit geben (Knochen-eiter) und welche man bei der mikroskopischen Untersuchung leicht als solche erkennt.

Die Gestalt der Knochenenden erscheint bei den acuten Formen sowohl, wie, freilich in höherem Maasse, bei den chronischen in der ausgiebigsten Weise verändert. Bei der ersten Form ist es leicht verständlich, dass durch fortwährende oberflächliche Abstossung von Knochenbälkchen die Gelenkenden immer mehr ihre ursprüngliche Gestalt verlieren müssen; bei der chronischen Form ist die Entstehung der Veränderung nicht so ohne weiteres klar. Die Veränderungen sind hier oft so ungeheuer, dass der frühere Gelenkkopf am Hüftgelenke z. B. gar nicht wieder zu erkennen ist. Besonders an denjenigen Stellen, wo bei der Bewegung die stärkste Reibung der Gelenkflächen aufeinander statthat (an den sogen. Reibungslinien), da finden sich die grössten Veränderungen. Am Oberschenkelkopf z. B. ist es vorzugsweise die obere Fläche, welche oft statt der halbkugeligen eine ganz flache, kaum merkliche Krümmung zeigt, während die untere ihre Krümmung kaum verändert hat. Aber dies ist es nicht allein, genauere Untersuchung ergibt oft, dass der alte Gelenkkopf gänzlich verschwunden ist und mit ihm selbst noch ein Stück vom Gelenkhalse, so dass der vorhandene Kopf (immer vom Hüftgelenke geredet) dicht an der Diaphyse aufsitzt. Dieser neue Kopf ist durch entgegengesetzte Veränderungen entstanden, einmal durch allmählichen Schwund des alten Knochens, dann durch Neubildung von Knochen an der Peripherie. Aber auch an dem alten Knochen ist nicht bloss eine fortschreitende Zerstörung vorhanden, denn sonst müsste wie bei den acuten Formen die spongiöse Substanz zu Tage liegen, es geht vielmehr mit der Zerstörung eine Knochenneubildung vom Marke aus (Osteosclerose) Hand in Hand, durch welche, wenn auch nicht überall, die Markräume geschlossen werden und eine schmale Schicht compacter Substanz an der Oberfläche hergestellt wird.

Die Farbe der Knochenoberfläche ist verschieden, je nachdem die spongiöse Substanz vorliegt oder nicht und je nachdem hier Granulationsbildung, Eiterung oder gar Jauchung vorhanden ist. Ganz besonders wichtig sind umschriebene, mehr oder weniger hell- oder weissgraue Färbungen, da sie in der Regel die Stellen anzeigen, wo eine ausgedehntere Necrose stattgefunden hat. Wenn die Stelle ganz scharf von der Umgebung sich absetzt oder wenn sie gar durch eine weiche Granulationsschicht von derselben getrennt ist, dann ist die Diagnose nicht schwer, schwerer, wenn die scharfe Abgrenzung fehlt, der Process also offenbar erst in der Entwicklung begriffen ist. Man versäume dann nie eine solche Stelle in der Längsrichtung des Knochens einzusägen, wie denn überhaupt die Anlegung von Sägeschnitten für alle Erkrankungen der Gelenkenden wichtig ist, da man nur dadurch über die Ausdehnung der Processe in die Tiefe, über ihre Beziehungen zu dem Knochen, über ihre primäre oder secundäre Natur Aufschluss erhalten kann.

Je mehr Granulationen vorhanden sind, eine desto weichere Consistenz wird auch die Oberfläche darbieten.

c) An denjenigen Gelenken, bei welchen ein Gelenkkopf in einer Pfanne sich bewegt, sind noch die besonderen Verhältnisse dieser zu berücksichtigen. Dazu gehören vor allem die Grössenverhältnisse, welche sowohl in der einen wie in der anderen Richtung verändert sein können. Erweiterung der Pfanne kommt durch acute oder chronische entzündliche Prozesse zustande, Vertiefungen durch peripherische Knochenbildung oder durch Usur und Ulceration der tieferen Theile, welche selbst bis zur Perforation gehen kann, oder durch beide Vorgänge zusammen; Verkleinerung der Pfanne bis fast zum vollständigen Schwunde zugleich mit einer Umwandlung der Knorpel in faseriges Bindegewebe tritt ein, wenn der Gelenkkopf ausgelenkt ist (Fig. 379).

Fig. 379.

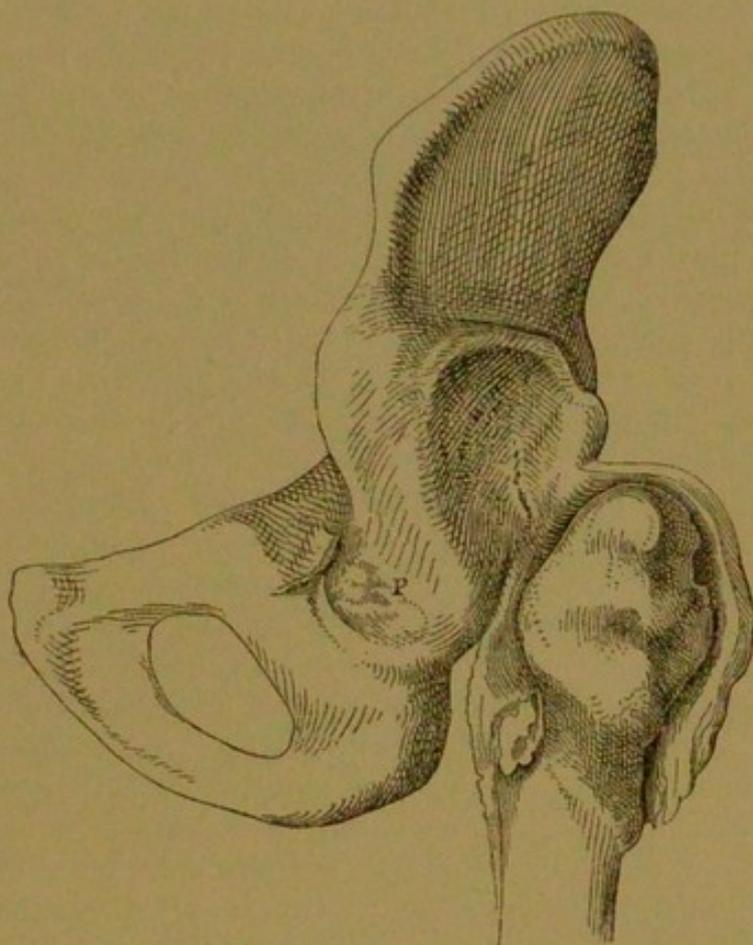

Hüftgelenkluxation. $\frac{2}{3}$ nat. Gr.

P alte atrophische Pfanne, nach hinten und oben von derselben eine neue Pfanne, in welcher der stark zerstörte Gelenkkopf unvollkommen artikulirt.

Es findet sich dann neben der alten Pfanne an der Stelle, wo der Gelenkkopf an die benachbarten Knochen aufstösst, eine mehr oder weniger vollständig ausgebildete, selbst mit Knorpel überzogene neue Pfanne. Alle diese Erkrankungen kommen hauptsächlich am Hüftgelenke vor (Coxitis, Malum coxae senile).

5 Die einzelnen Erkrankungen der Gelenke.

Bei den Erkrankungen der Gelenke, welche ihrer Mehrzahl nach entzündliche sind, nehmen alle Theile mehr oder weniger Antheil und wenn einer derselben (Synovialis, Knorpel und Knochen) erkrankt ist, so werden es auch bald die anderen.

a) **Kreislaufstörungen.** Da die Synovialis in der Regel blutarm ist, so ist eine Hyperämie leicht zu erkennen. Man sieht besonders am Rande der Knorpel starke Röthung und Schwellung der Haut, einzelne Gefässschlingen sind deutlich sichtbar. Es kommt fast nur die congestive und entzündliche Hyperämie vor, welche manchmal den

einzigsten anatomischen Befund bildet in Fällen, wo während des Lebens die Zeichen einer heftigen Entzündung vorhanden waren (ganz acuter Gelenkrheumatismus).

Blutungen findet man sowohl in dem Gewebe der Synovialis, besonders bei hämorrhagischer Diathese verschiedener Art, als auch in der Gelenkhöhle (Haemarthros), wo grössere Blutungen hauptsächlich durch Verletzungen bedingt werden. Das Blut kann lange flüssig bleiben und resorbirt werden, aber es kann sich auch eine Organisation desselben mit folgender Ankylose entwickeln. Dabei kann von dem auf dem Knorpel liegenden Gerinnsel aus der Knorpel durch eindringendes Granulationsgewebe von oben her zerstört werden. Als Reste von Blutungen findet man Pigment. Bei einem Bluter sah ich die ganze Synovialis braun gefärbt, ihre Zotten stark nach allen Richtungen vergrössert und mikroskopisch von gelbbraunen Pigmentkörnern ganz erfüllt. Stauungsödem kommt an den Gelenken nicht vor; findet sich reichliche wässrige Flüssigkeit, so handelt es sich stets um einen entzündlichen Hydrops.

b) Unter den **Entzündungen** unterscheidet man zunächst die einfachen serösen, die serösfibrinösen und die eiterigen. Bei allen ist die Synovialis stets der zuerst oder doch der von vornherein mit erkrankte Theil. Die erste Gruppe gehört besonders dem Rheumatismus an; man findet eine Röthung und Schwellung der Synovialhaut besonders an ihren Falten und eine Störung der Absonderung. Ist sehr viele seröse Flüssigkeit abgesondert worden, so spricht man von Hydarthros; dagegen bedingt ein Vorwiegen des Fibrins die Arthritis rheumatica sicca oder die Arthr. fibrinosa (oder crouposa), wenn das Fibrin sich als Häutchen über die Synovial- und Knorpeloberflächen gelegt hat. Ausser der Synovialis sind auch der Knochen, das Periost und die umgebenden bindegewebigen Theile miterkrankt, geschwollen, geröthet etc. Der Knorpel wird erst in späteren Stadien betheiligt und zwar in Form der Chondromalacie. Bei den fibrinösen Formen kann sich wie bei den serösen Häuten eine productive Entzündung hinzugesellen, indem sowohl die Synovialis über den Knorpel herüberwächst (Arthritis pannosa) als auch aus dem Knochen Granulationsgewebe aufschiesst, welches sich mit jenem unter partiellem Schwund und wahrscheinlich ebenfalls bindegewebiger Umwandlung des Knorpels verbindet, gern mit dem an der gegenüberliegenden Seite gebildeten verwächst und so eine Obliteration der Gelenkhöhle herbeiführt (Arthr. rheumat. adhaesiva). Durch eine Verknöcherung dieser bindegewebigen Adhäsionen entsteht knöcherne Ankylose, welche aber oft nur eine partielle z. B. nur auf seitliche Knochenspannen beschränkte ist.

Dieser Gruppe der chronischen adhäsiven Arthritisformen gehören auch die syphilitischen an, welche sich besonders dadurch auszeichnen, dass, wenn eine Usur im Knochen zustande kommt, diese mit einer geringen Lage von Bindegewebe bedeckt wird, welches sich durch den Knorpel hindurch in den Knochen erstreckt, also eine Art Narbe bildet, die durch ihre unregelmässig zackige Gestalt mit den syphi-

litischen Narben an anderen Orten übereinstimmt. Ebenso sind hierbei Verwachsungen zwischen beiden Gelenkflächen häufig.

Desgleichen können auch die gichtischen Gelenkerkrankungen, welche vorzugsweise an den Zehen- und Fingergelenken (Podagra, Chiragra) auftreten, zu einer bindegewebigen Verwachsung der Gelenkflächen führen (Fig. 380). Die charakteristischen Veränderungen der Arthritis uratica bestehen in der Bildung kleinerer oder grösserer aus einer weissen, bröckeligen, kreideähnlichen Masse (Massa tophacea) zusammengesetzten Knoten (Tophi), welche sowohl in den häutigen Theilen des Gelenkes, als auch in der Umgebung derselben sitzen und sogar durch eine Perforation der Haut nach aussen zu Tage treten können. Die Masse besteht neben wenig Fibrin aus krystallisirtem

Fig. 380.



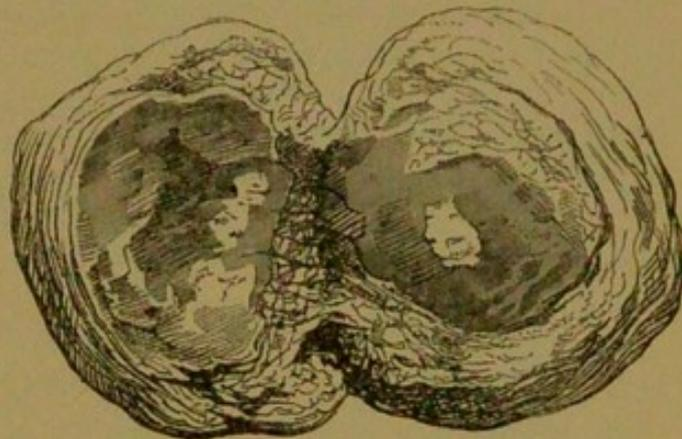

Arthritis uratica. Nat. Gr.

Metatarsophalangealgelenk der grossen Zehe; die weissen Flecken am Knorpel entsprechen Gichtablagerungen; der Knorpel vielfach zerstört, bezw. in Bindegewebe umgewandelt; Adhäsionen zwischen den Gelenkflächen z. Th. noch erhalten.

harnsaurem Natron, dessen Krystalle bei schwacher Vergrösserung nadelförmig, bei stärkerer als rhombische Säulchen erscheinen. Dieselben Massen finden sich aber auch, und zwar zuerst, in den Knorpeln und Knochen, wo sie besonders in ersteren auf Schnitten leicht untersucht werden können. Sie haben ihren Sitz sowohl in den Knorpelhöhlen wie im Zwischengewebe. Bei durchfallendem Lichte erscheinen die Krystalle schwarz, bei auffallendem weiss. Lässt man Salzsäure zufließen, so verschwinden sie und es scheidet sich nach einiger Zeit reine Harnsäure in wetzsteinförmigen Krystallen aus. Nach Ebstein geht der Ablagerung der Krystalle eine umschriebene Necrose des Knorpels voraus, welche man leicht an der mangelnden Färbbarkeit der Kerne feststellen kann; in den Weichtheilen findet man sicher Krystalle auch an Stellen, wo alle Gewebstheile, besonders auch die Kerne noch gut färbbar sind (postmortale Abscheidung?).

Eine ebenfalls theilweise productive Veränderung tritt bei der chronischen rheumatischen Entzündung ein. Man versteht darunter jene häufig gleichzeitig an vielen Gelenken, aber auch nur an einem oder einzelnen vorkommende Erkrankung, bei welcher man meist ohne jegliche Absonderung einerseits eine rückgängige Veränderung des Knorpels bezw. Zerstörung des Knochens an der Gelenkoberfläche, andererseits eine Wucherung des Periostes am Rande der Gelenkflächen (marginale Knochenbildung, supracartilaginäre Exostosen besonders an der Wirbelsäule) und des Perichondriums (Echondrosen) findet. In früheren Stadien zeigt der Knorpel in der Mitte den früher beschriebenen faserigen Zerfall mit Erweichung der Grundsubstanz und Wucherung

der Zellen, wodurch die Oberfläche ein sammetartiges Aussehen erhält. Später ist der Knorpel mehr oder weniger verschwunden und am Rande der Gelenkfläche sieht man die meist krausenartig umgeschlagenen, oft knolligen Knorpel- bzw. Knochenwucherungen, endlich die Usur des Knochens mit den mannigfachen früher geschilderten Missstaltungen des-

Fig. 381.



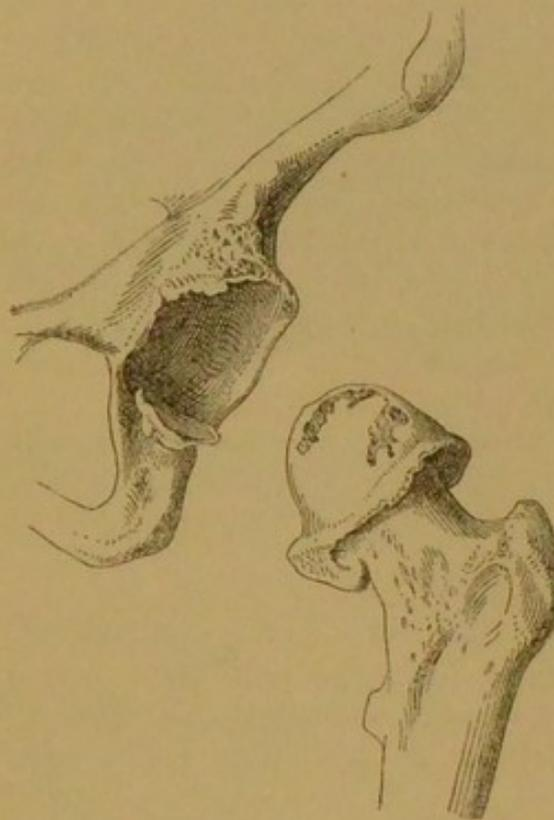

Arthritis deformans des Hüftgelenks. $\frac{1}{3}$ nat. Gr.
Wucherungen am Band der Pfanne und des bereits
etwas abgeschliffenen Gelenkkopfs.

selben (Arthritis deformans, Fig. 381). Die dabei im Knochen vor sich gehenden feineren Veränderungen bestehen in einer mit einer gewissen Veränderung der Grundsubstanz verbundenen Proliferation der Knochenzellen und einer daraus hervorgehenden Recartilagescenz des Knochens in Verbindung mit einer fibrösen Metamorphose theils des Knochens selbst, theils des Knochenmarks. Schliesslich kann sich, besonders an den knorpeligen Partien, Erweichung hinzugesellen, wodurch sich förmliche Cysten bilden, welche ebenso wie die aus den erstgenannten Veränderungen hervorgehenden fibrösen und knorpeligen Geschwülstchen schon mit unbewaffnetem Auge sichtbar sind. — In den späteren Stadien der Erkrankung ist auch die Synovialis an den Veränderungen betheiligt mit Bildung von Zotten (Fig. 376, S. 672), welche Fett, Knorpel oder Knochen enthalten können und durch welche die Haut ein Aussehen wie ein Schafsfell

(Volkmann) erhält. Auf die Erkrankung der Synovialis ist die manchmal gefundene Vermehrung des Secretes (secundärer Hydarthros) zurückzuführen. Die Zotten können sich in der früher beschriebenen Weise als Corpora libera in der Gelenkhöhle vorfinden, doch kommen grade bei der in Rede stehenden Erkrankung auch Absprengungen der knolligen Randwucherungen und dadurch Bildung von knöchernen Gelenkmäusen vor. — Die Erkrankung hat ihren Hauptsitz am Hüftgelenke (Malum coxae), wo dann auch Abschleifungen an der Pfanne, spontane Luxation und Bildung einer neuen Pfanne vorkommen können.

Den vorher geschilderten ganz ähnliche Veränderungen, insbesondere der Knorpel, kommen auch als Altersveränderungen (Malum coxae senile), sowie im Anschluss an nervöse Erkrankungen, insbesondere Tabes dorsualis (Arthropathia tabidorum) vor. Es sind aber mehr die regressiven, weniger die progressiven (besonders synovialen) Veränderungen ausgesprochen.

Die eiterige Gelenkentzündung ist eine acute oder chronische.

Die *Arthritis purulenta acuta* ist im Gegensatz zu den vorher betrachteten nur selten und fast nur bei Vorhandensein einer besonderen Prädisposition eine rheumatische, häufiger eine traumatische oder eine fortgeleitete oder metastatische, in welchem Falle sie dann ebenso wie bei dem ersten (rheumatische) oft multipel auftritt (*Polyarthritis*). Sie hat meistens ihren primären Sitz in der Synovialhaut (*Synovitis* oder *Arthromeningitis purulenta*), greift aber sehr schnell auf den Knorpel und Knochen über, welcher letztere in anderen seltenen Fällen der primär erkrankte Theil ist (*Osteomyelitis*). Der in dem Gelenke vorhandene Eiter kann sowohl bei den metastatischen Formen, als auch (häufiger) bei den traumatischen sowie bei den fortgeleiteten eine jauchige Beschaffenheit haben. Bei diesen ist die Erklärung für diese schlechte Beschaffenheit in der Regel aus der Verbindung mit der Körperoberfläche oder mit jauchigen Abscessen leicht zu finden. Bei den metastatischen Eiterungen wird man im allgemeinen dieselben Organismen wie bei der Grundkrankheit erwarten dürfen, doch sind grade die Gelenkeiterungen nicht selten die Resultate von Mischinfectionen (z. B. bei Tripper, wenn auch nicht nothwendig).

Entsprechend der Heftigkeit der Entzündung ist die Synovialis beträchtlich geschwollen, stark geröthet, an der Oberfläche mit Eiter bedeckt; mikroskopisch erscheint sie ganz mit Leukocyten infiltrirt, die selbst kleine Abscesse bilden können.

Perforationen, seien es primäre, seien es secundäre, sind häufig und oft in grosser Ausdehnung vorhanden; die secundären sitzen an jenen Stellen, wo die Kapsel am dünnsten ist. Um das Gelenk herum findet man dann *periarticuläre Abscesse*, welche sich oft weit in die Muskeln erstrecken und selbst wieder an der Haut sich öffnen können.

Der Knorpel leidet stets unter dieser eiterigen *Synovitis*. In frischen Fällen findet man ihn, besonders an den Seiten, wo er schon normal am dünnsten ist, dann an den Hauptberührungspunkten der Gelenkoberfläche verdünnt oder ganz geschwunden, sodass dadurch der dunkel geröthete Knochen entblösst ist. Der Schwund geht gewöhnlich durch *Malacie* unter Einwanderung von Eiterkörperchen und Verfettung der vorher meistens gewucherten Knorpelzellen (*Chondritis* und *Knorpelgeschwür* nach Rindfleisch u. A.) vor sich, seltener durch *Necrose* oder durch Abhebung in Folge von *Osteomyelitis*.

Sobald der Knochen in den Process mit hineingezogen ist, ist die *Arthritis* in eine *Caries* übergegangen. Die obersten Schichten der spongiösen Substanz haben eine gelbliche Färbung durch Eiterbildung in den Markräumen, die obersten Knochenbälkchen sind *necrotisch* (*Molecularnecrose*, Volkmann) und der darüberstreichende Finger fühlt dieselben wie kleine Sandkörnchen, ähnlich wie im Gelenkeiter, wo sie oft neben einzelnen *necrotischen* Knorpelstückchen ebenfalls zu finden sind. Mikroskopisch zeigen diese cariösen Knochenstückchen ausgezackte Ränder (*Howship'sche Lacunen*, aber ohne Riesenzellen) und verfettete Zellen. Die Knochenoberfläche wird grösstentheils mechanisch immer weiter zerstört, was man daran erkennt, dass entsprechend den

Stellen der stärksten Berührung sog. Abnutzungslinien erscheinen. Wie an den Gelenkenden, so kommt diese Abnutzung auch an den Gelenkpfannen, z. B. des Hüftgelenkes vor und es kann dadurch die Pfanne immer weiter nach hinten rücken und endlich durch ihre Geräumigkeit zu Luxation Veranlassung geben.

Die Umgebung leidet bei diesen Entzündungen immer mit; es findet sich (freilich zuweilen auch primär) Osteomyelitis (selbst mit partieller Necrose), Periostitis etc.

Der früher als chronische eiterige Gelenkentzündung bezeichnete Process ist schon von aussen durch die enormen Anschwellungen der gesammten Gelenkgegend (am häufigsten sind das Kniegelenk, Hüftgelenk, sowie die Fusswurzelgelenke befallen) kenntlich. Auf dem Durchschnitte erscheint fast nur ein derbes fibröses, aus der chronischen Entzündung des periarticulären, intermuskulären und subcutanen Bindegewebes entstandenes weisses Gewebe (daher Tumor albus), welches oft von mehrfachen, mit dicken schlaffen und blassen Granulationsmassen ausgekleideten Fistelgängen durchsetzt ist. Im Gelenk selbst findet man oft nur wenig oder gar kein Exsudat, dagegen die in eine dicke, polsterartige, weiche Granulationsmasse verwandelte Synovialis, die oft den grössten Theil der Gelenkhöhle ausfüllt. In ähnlicher Weise erscheint der Knochen verändert; durch eine Wucherung des Markgewebes ist eine Osteoporose entstanden, die Knochenbälkchen sind verkleinert und zum Theil necrotisch und es ist dadurch die gesammte Knochenmasse z. B. an den Fusswurzelknochen so erweicht, dass man mit einer Sonde mit Leichtigkeit durch den ganzen Knochen hindurchstechen kann (Caries fungosa). Häufig finden sich kleinere oder grössere Sequester, entweder vollständig durch eine Granulationsmembran von den umgebenden Knochen getrennt oder in verschieden grosser Ausdehnung noch mit demselben zusammenhängend. Der Knorpel leidet vorzugsweise secundär, durch Malacie und Necrose, da er einerseits durch die aus dem Knochen hervorstwachsenden Granulationen abgehoben und zerstört, andererseits durch von der Synovialis ausgehende Granulationen bedeckt und von oben her angefressen wird. Grade bei diesen Zuständen kommt es vor, dass Granulationen vom Knochen aus den Knorpel durchbrechen und sich nun pilzförmig an der Oberfläche ausbreiten. Es betheilt sich aber der Knorpel auch selbständig an dem Processe, indem die Knorpelzellen wuchern, die Höhlen grösser werden und endlich mit einander communiciren, so dass ein Kanalsystem den Knorpel durchsetzt, dessen Kanäle durch Schwund der Knorpelgrundsubstanz immer breiter werden, bis schliesslich nichts mehr von dieser übrig ist. Die Zellen in diesen Hohlräumen im Knorpel sind allerdings, auch wenn die Räume noch geschlossen sind, nicht lediglich Abkömmlinge von Knorpelzellen, sondern zum grossen Theil Wanderzellen (und zwar nicht nur polynucläre leukocytäre), welche von dem umgebenden Granulationsgewebe aus durch die (erweichte) Knorpelgrundsubstanz in die Knorpelzellohlen eingewandert sind.

In den Granulationen sowohl des Knochens wie der Synovialis und der Fistelgänge finden sich, wie vorher bei Besprechung der Synovialis

schon gesagt wurde, Tuberkel und Bacillen, so dass also diese Entzündung als eine Tuberkulose des Gelenkes anzusehen ist, was auch noch des weiteren dadurch bewiesen wird, dass nicht nur in den nächsten Lymphknoten oder in einer anstossenden serösen Haut (Hüftgelenk-Peritoneum), sondern auch an entfernten Orten secundäre Tuberkulose entstehen kann. Eine Meningitis tuberculosa oder allgemeine Miliartuberkulose macht zuweilen dem Leben ein Ende. Man darf freilich nicht in allen Fällen, wo z. B. ein Kind mit Hüftgelenktuberkulose an Meningitis oder allgemeiner Tuberkulose stirbt, diese ohne weiteres von der Gelenkerkrankung ableiten, da häufig gleichzeitig auch ältere Veränderungen in den Lungen, in Lymphknoten vorhanden sind, allein es gibt doch auch uncomplicirte Fälle, wo kein Zweifel sein kann. Die Gelenktuberkulose kann von der Synovialis ausgehen, oft ist aber der Knochen der primär erkrankte Theil und grade dann sind häufig die erwähnten grösseren Necrosen (tuberkulösen Sequester) vorhanden. Wenn man Bacillen suchen will, so empfehlen sich grade die solche Sequester umhüllenden Granulationen.

Der Charakter der Veränderungen ist übrigens bei der Gelenktuberkulose nicht immer derselbe, manchmal fehlt Eiterbildung fast ganz, ein anderes Mal ist sie sehr reichlich; häufig ist fibrinöse Exsudation vorhanden, welche z. B. am Kniegelenk ganz charakteristische später organisirt werdende Auflagerungen bewirkt, hier tritt die wuchernde Granulationsbildung in den Vordergrund, dort Caries und geschwüriger Zerfall der Granulationen. Als Caries sicca sind Fälle bezeichnet worden, wo in schleichendem Verlaufe wesentlich eine Zerstörung der Gelenkflächen der Knochen vorhanden war. Die Verschiedenheit des Processes richtet sich theilweise nach dem ergriffenen Gelenk; am Hüftgelenk z. B. pflegen die Zerstörungen, am Kniegelenk die fungösen Wucherungen zu überwiegen.

c) Abgesehen von Vergrösserungen der Gelenkzotten und dem schon erwähnten Lipoma arborescens kommen **Geschwülste**, auch secundäre, nur selten in den Gelenken vor. Selbst die epiphysären Knochen-sarcome wachsen häufig zwar um die Gelenke herum, aber nicht hinein. Insbesondere setzt der Gelenkknorpel dem Weiterschreiten dieser Geschwülste einen bemerkenswerthen Widerstand entgegen.

d) Zum Schluss soll noch einiges über die **abnormen Stellungen der Gelenke** gesagt werden. Ueber die Luxationen wurde schon einiges angeführt (S. 670, 677), wegen der Einzelheiten muss auf die chirurgischen Lehrbücher verwiesen werden. Es sei nur noch erwähnt, dass auch angeborene Luxationen vorkommen, besonders am Hüftgelenk, für welche nach Grawitz in vorzeitigem Aufhören des Wachstums an dem Y-förmigen Knorpel der Pfanne die Ursache zu suchen ist. Wenn hier das Wachsthum stillsteht, während der Oberschenkelkopf weiter sich vergrössert, wird dieser bald für die Pfanne zu gross und muss heraustreten. — Sehr häufig finden sich partielle Verschiebungen (Subluxationen) sowohl durch Muskelzug, schrumpfende Kapselbänder, wie angeboren an den Fuss- seltener den Handwurzelgelenken und anderen. Man hat für erstere besondere Bezeichnungen:

Pes varus, Klumpfuss, Sohle nach innen, äusserer Fussrand nach unten;
 P. valgus, Plattfuss, Sohle nach aussen, innerer Fussrand nach unten;
 P. equinus, Spitzfuss, Sohle nach hinten, Zehen nach hinten gekrümmt;
 P. calcaneus, Hackenfuss, Ferse nach unten, Fussspitze nach oben

Fig. 382.

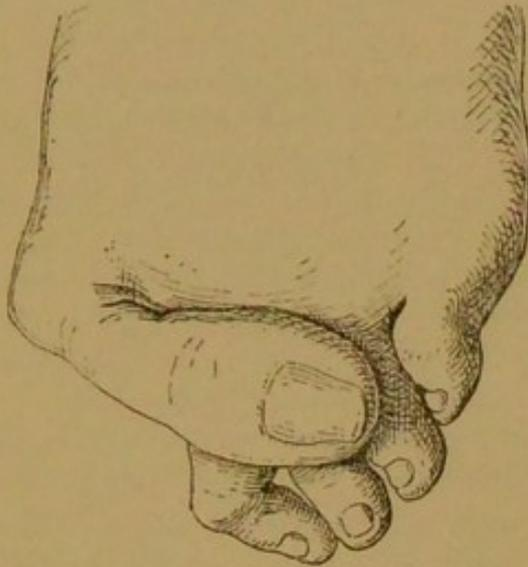

Dorsale Subluxation der grossen Zehe. $\frac{5}{6}$ nat. Gr.

gerichtet. Häufige Mischformen sind P. varo-equinus und P. valgo-equinus. Auch am Kniegelenk kommen häufig Verbiegungen vor: Genu valgum, X-beine, Bäckerbeine, G. varum, O-beine, Säbelbeine. Besonders erstere entstehen gern durch lange fortgesetztes und längere Zeit dauerndes schiefes Stehen während der Entwicklungszeit. Bei gegebener Gelegenheit beachte man besonders die Gestaltung der Epiphysengrenzen, da diese eine abnorme Richtung nach aussen haben; es macht den Eindruck, als wenn durch stärkeren Druck am äusseren Condylus das endochondrale Wachsthum hier gehemmt worden sei, während es am

inneren Condylus in Folge des Nachlassens des Druckes stärker wurde. Der Gelenkknorpel ist an der Druckseite dicker wie an der anderen.

Eine typische Form von Subluxation kommt auch an den Randzehen der Füsse vor, indem die kleine oder die grosse Zehe sich über den Rücken der nächsten herüberlegt (Fig. 382).

8. Untersuchung der Knochen.

Da grade mit der Untersuchung der Knochen sehr leicht eine Verstümmelung des Leichnams verbunden ist und da zugleich die Untersuchung besonders des Knochenmarkes etwas mühsam ist, so hat man lange Zeit die Knochen und besonders das Knochenmark verhältnissmässig seltener untersucht, vor allem in Fällen, wo eine unmittelbare Veranlassung nicht vorzuliegen schien. Daher kommt es, dass die Häufigkeit verschiedener Erkrankungen des Knochens und besonders seines Markes bei weitem unterschätzt worden ist. Nachdem man jetzt schon seit längerer Zeit dem Knochenmark besondere Aufmerksamkeit geschenkt hat, ist die grosse Häufigkeit und Wichtigkeit seiner Erkrankungen erkannt worden und man sollte seine Untersuchung wenn möglich regelmässig vornehmen. Es ist ja freilich nicht möglich, das ganze Skelet zu untersuchen, allein es genügt auch in der Regel ein grösserer Röhrenknochen und man sollte deshalb wenigstens bei allen Allgemeinkrankheiten, auch wenn keinerlei klinische Anhaltspunkte für Veränderungen vorliegen, einen Oberschenkel (dessen Fehlen in der

Leiche am leichtesten verdeckt werden kann) herausnehmen und auf einem Längsschnitt untersuchen.

Die Herausnahme geschieht am besten, weil die geringste äussere Verletzung der Leiche damit verbunden ist, in der Weise, dass man in der Richtung der grossen Femoralgefässe, die ja auch häufig untersucht werden müssen, vom Poupart'schen Bande an bis an das zweite Drittel des Unterschenkels einen grossen Schnitt bis auf den Knochen führt, dann subcutan das Lig. patellae durchschneidet und durch Abpräpariren der Haut am oberen Ende des Unterschenkels und der Muskeln am unteren Ende des Oberschenkels das Kniegelenk freilegt, seine Kapsel durchschneidet und nun von unten her den Oberschenkel gänzlich auslöst, bis man endlich die Hüftgelenkkapsel, wie bei der Exarticulation über dem Kopfe spaltet und diesen aus der Pfanne heraushebt. Mit Schraubstock und Säge wird der Knochen nun der Regel nach in der Richtung des Schenkelhalses zersägt und die durch die Sägespäne verunreinigte Sägefläche mit Hilfe eines Wasserstrahles und eines Schwammes oder einer Bürste gereinigt. Sobald äusserlich wahrnehmbare Veränderungen am Knochen vorhanden sind, kann natürlich die Richtung des Sägeschnittes danach beliebig geändert werden. Bei kleinen Kindern muss man feinere Sägen benutzen, es gelingt jedoch auch oft, wenigstens die Gelenkenden, auf welche es hier häufig (bei Rachitis, Syphilis) allein ankommt, mit einem starken Knorpelmesser zu durchschneiden.

Zur Untersuchung des in gerichtlicher Beziehung wichtigen Knochenkerns in der unteren Epiphyse des Oberschenkels bei neugeborenen Kindern schneidet man unter starkem Beugen des betreffenden Kniegelenkes das Lig. patellae quer durch, verlängert den Schnitt beiderseits in der Richtung der Längsaxe des Oberschenkels nach oben, präparirt die Patella ab und zerlegt nun die Epiphyse von der Gelenkfläche aus in eine Reihe von schmalen der Gelenkoberfläche parallelen Scheiben. Der Knochenkern hat bei neugeborenen reifen Kindern 2—5 mm Durchmesser; in der 37. bis 38. Woche des Fötallebens 1—1,5, vor der 37. Woche fehlt er noch ganz.

Die Untersuchung der Knochen trennt sich in diejenige der Knochen im Ganzen und diejenige ihrer einzelnen Theile.

1. Allgemeine Untersuchung der Knochen im Ganzen.

Veränderungen in der Zahl der Knochen kommen verhältnissmässig häufig vor, besonders als überzählige (doppelte) Glieder der Finger und Zehen oder als überzählige ganze Finger und Zehen. Es entspricht hierbei jedoch nicht immer die äussere Erscheinung dem Verhalten des Knochengerüsts: es kann z. B. ein sechster Fingerknochen vorhanden sein, ohne dass von aussen ein sechster Finger sichtbar ist und umgekehrt. Das Gegentheil dieser Abnormität, der Mangel von Gliedern, wird ebenfalls beobachtet, vorzugsweise aber bei Missgeburten, deren Beschreibung hier nicht beabsichtigt ist. Bei diesen wie anderen Knochenstörungen an den Gliedmassen kann die Röntgographie auch für die Diagnostik von Nutzen sein, da sie gestattet, die Verhältnisse der Knochen festzustellen, ohne dass es nöthig ist, die äussere Form der Theile zu zerstören.

Die Grösse der Gliederknochen kann angeboren auf einer Seite oder wenigstens an einem ganzen Gliede oder auch nur an einzelnen Fingern oder Zehen vermehrt sein (Riesenwuchs, Fig. 383); sie kann aber auch infolge von pathologischen Vorgängen an vielen oder an einzelnen (durch Reizung der Epiphysenknorpel, bei Akromegalie [S. 41] und Osteoarthropathie [S. 694] u. s. w.) vermehrt sein. Häufiger jedoch

als die abnorme Grösse wird eine abnorme Kleinheit beobachtet, welche das ganze Skelet (Rachitis) oder einzelne Gliedmassen (nach Luxation, Lähmung etc.) oder einzelne Knochen (nach Fractur, Necrose, Epiphysenstörungen etc.) betreffen kann. Veränderungen der Gestalt

Fig. 383.



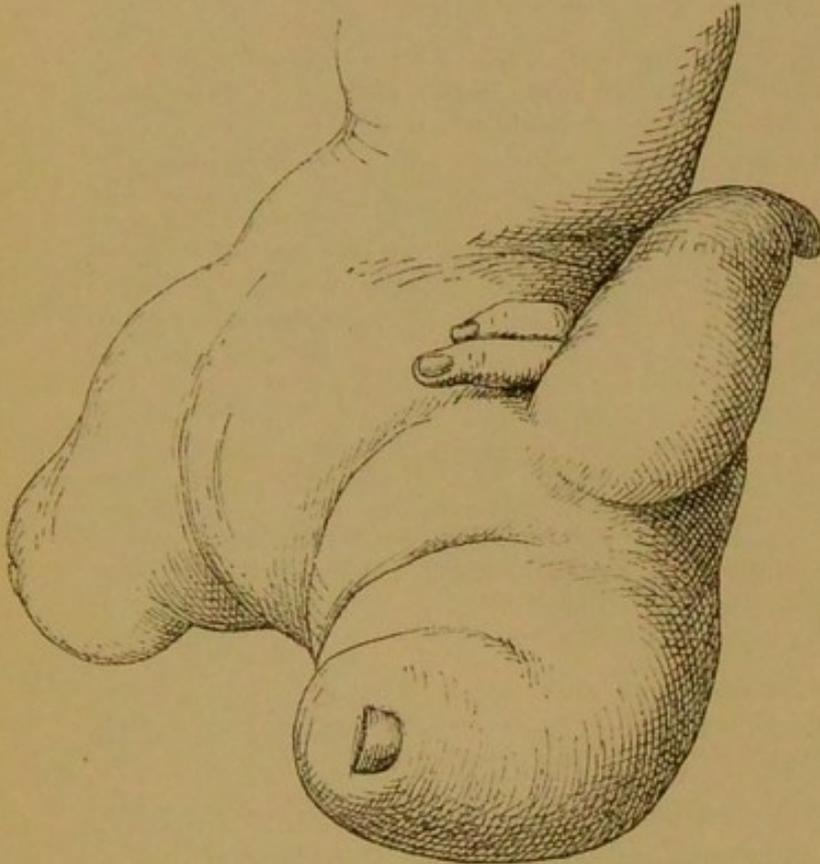

Partieller Riesenwuchs der Hand eines Kindes. $\frac{1}{2}$ nat. Gr.
Nur der 4. und 5. Finger zeigen normale Verhältnisse; der ganze Arm war hypertrophisch.

Fig. 384.



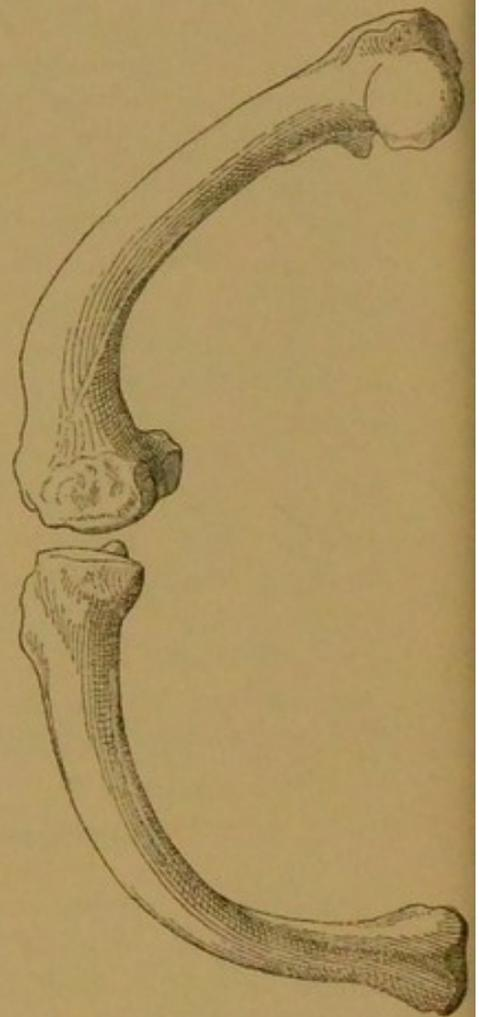

Rachitisch verkrümmte Bein-knochen
(Femur und Tibia des rechten Beins.
 $\frac{1}{4}$ nat. Gr.

sind sehr häufig und werden theils durch Verkrümmung infolge von Fracturen, Rachitis, theils durch partielle Verdickungen oder Verdünnungen oder durch beide zusammen herbeigeführt. Eine besondere Erwähnung verdienen die sog. Säbelbeine, eine convexe Krümmung der Knochen der unteren Extremitäten mit seitlicher Abflachung infolge von Rachitis (Fig. 384).

Die Farbe der äusseren Oberfläche ist für gewöhnlich eine gelblich-graue, wird durch einfache Entzündung eine rothe, die meist eine fleckige ist, durch eiterige Entzündung eine gelbliche, durch jauchige Entzündung eine grünlich schiefbrige. Die verschiedenen Knochengeschwülste zeigen je nach ihrer Zusammensetzung eine knorpelig weisse, graue, graurothe etc. Färbung ihrer Oberfläche.

Die Consistenz der Knochen ist bei der Osteomalacie, oft auch bei der Rachitis verringert, selbst bis zum Wachweichen, die verschiedenen Geschwülste bieten eine bald weiche (medulläre), bald härtere (fibröse), bald knorpelige oder knöcherne Consistenz dar.

Unter die allgemeinen Betrachtungen fallen auch noch die Störungen der Continuität, welche bald als Fissur (Sprung durch einen Theil des Knochengewebes), bald als Infraction (Einknickung, einseitige Trennung und Winkelstellung, vorzugsweise bei Kindern), bald als Fractur (vollständige Trennung des Zusammenhanges) erscheinen. Genaueres darüber s. bei den einzelnen Erkrankungen.

Von diesen traumatischen Fracturen, welche stets mit Zerreiſsung auch des Periostes verbunden sind, müssen die spontanen Brüche getrennt werden, welche freilich auch meist durch geringfügige äussere Einwirkungen veranlasst, aber doch hauptsächlich durch eine locale Zerstörung des Knochengewebes durch Geschwülste etc. hervorgebracht werden. Hierbei sind sehr häufig grosse Stücke des Knochens gänzlich zerstört.

2. Untersuchung der einzelnen Bestandtheile des Knochens.

Nachdem die allgemeinen Verhältnisse beachtet sind, folgt die Untersuchung der einzelnen Bestandtheile des Knochens, nämlich der Beinhaut, des Knochengewebes und des Markes.

a. Untersuchung der Beinhaut.

1. Allgemeine Verhältnisse.

Bei der Beinhaut (Periost) sind zuerst die Lageverhältnisse festzustellen, d. h. es muss auf etwaige Abhebungen derselben, wie sie durch traumatische Einwirkungen, Abscessbildung, Geschwulstbildung etc. herbeigeführt werden können, ferner auf Trennung des Zusammenhanges und Defecte, welche ebenfalls durch Verletzungen, Entzündungen etc. bewirkt sein können, geachtet werden.

Ihre Dicke ist sowohl bei acuten wie chronischen entzündlichen Processen vermehrt, bei ersteren durch Zunahme der zelligen Elemente und der Gewebsflüssigkeit, bei letzteren durch Entwicklung eines derben fibrösen Bindegewebes. Seine Farbe ist im unveränderten Zustande weissgrau, bei acuter Entzündung je nach der Stärke derselben dunkler roth, bei eiterigen Entzündungen oft gelblich, bei jauchigen missfarbig grünlich, bei chronischen weisslich.

Die Consistenz wird bei acut entzündlichen Schwellungen durch die ödematöse Durchtränkung und den grösseren Zellenreichtum des Gewebes eine weiche, bei den chronischen eine sehr derbe.

2. Die einzelnen Erkrankungen der Beinhaut.

a) Grössere Blutungen unter der Beinhaut, besonders in der Nähe der Epiphysen kommen bei Kindern, welche an der sog. Barlow'schen Krankheit leiden, vor; wenn auch viele dieser Kinder mit

schwerer Rachitis behaftet sind, so stimmen die mikroskopischen Befunde doch nicht mit denjenigen bei Rachitis überein.

b) Von sonstigen Erkrankungen sind die häufigsten und wichtigsten die **entzündlichen**. Die einfachen Entzündungen tragen einen eigenthümlichen, durch die physiologische Stellung des Periostes als Grundlage für das appositionelle Dickenwachsthum des Knochens bedingten Charakter, indem sie zur Bildung abnormer Knochenmassen Veranlassung geben (Periostitis ossificans). In ganz frischen Fällen erscheint das Periost verdickt, seine innersten Lagen derber, aber immer noch schneidbar. Fertigt man feine senkrechte Schnitte an, so sieht man innerhalb eines an Rund- und Spindelzellen sehr reichen Gewebes einzelne aus sog. Osteoidgewebe bestehende Bälkchen, welche zum Theil senkrecht zur Knochenoberfläche stehen, zum Theil die ersteren unter einander verbinden (Spongioid). In einem späteren Stadium haben sich dann die Osteoid-Säulchen, welche vom echten Knochengewebe durch den Mangel von Kalksalzen und die noch etwas plumpen, mehr rundlichen und mit dicken Ausläufern versehenen Körperchen unterschieden sind, durch Aufnahme von Kalksalzen in wirklichen Knochen umgewandelt und bilden dann das spongiöse oder blätterige etc. Osteophyt.

In einem noch späteren Stadium ist der spongioide Charakter der Neubildung verschwunden; dieselbe ist durch Ausfüllung der zwischen den Bälkchen des spongiösen Osteophyts gelegenen Räume mit concentrischen Knochenlamellen (bis auf einen kleinen Raum, den Gefässkanal) in eine compacte Knochenmasse verwandelt worden, die nun dem alten Knochen fest aufsitzt, während das spongiöse Osteophyt sich um so leichter loslösen lässt, je jünger es ist.

Endlich gibt es noch ein späteres Stadium, in welchem wiederum secundär eine partielle Einschmelzung des compacten Knochengewebes (Osteoporose) durch Bildung von echten Markräumen entstanden ist.

Eine besondere Unterabtheilung dieser ossificirenden Periostitis stellt diejenige Form dar, welche bei Knochenbrüchen den Callus liefert. Sie unterscheidet sich zunächst von anderen durch die Massenhaftigkeit der Neubildung, zweitens dadurch, dass die neugebildeten Massen relativ lange in dem Zustande des Osteoids verharren, sowie dass auch eine herdweise Knorpelneubildung mit metablastischer Knochenbildung vorkommt.

Eine dritte Form findet man bei der Rachitis. Hier zeigt das Periost eine beträchtliche Verdickung seiner inneren weicheren Schicht, welche zugleich durch sehr reichliche Gefässbildung ein dunkelrothes Aussehen erhält. In diesem weichen Gewebe finden sich sehr dünne und zarte Osteoidsäulchen, welche oft erst nach dem Ablaufe der Rachitis in richtigen Knochen sich umwandeln. Der rachitische Knochen ist häufig wohl dicker als ein normaler, aber wegen seiner Weichheit kann er den functionellen Anforderungen doch nur unvollkommen genügen: er verbiegt sich.

Nicht nothwendig äussert sich eine einfache entzündliche Reizung der Beinhaut in Knochenbildung, sondern es kann auch eine einfache

fibröse Verdickung (*Periostitis fibrosa*) entstehen, wobei also mehr die äussere Schicht desselben, nicht die Markschicht mit ihren Osteoblasten betheiligt ist.

Die eiterige Entzündung der Beinhaut zeigt sich in einer Abhebung der verdickten und gerötheten Haut vom Knochen durch den immer zwischen Knochen und Periost aus der innersten Schicht desselben gebildeten Eiter. Wenn das acute Stadium vorüber ist, bilden sich an der Innenfläche der Beinhaut Granulationen aus, welche dann nur an ihrer Oberfläche Eiter absondern. Die sehr wichtigen secundären Veränderungen am Knochen werden später besprochen werden.

Der Eiter kann die Beinhaut durchbrechen und sich in die Nachbarschaft ergiessen, ein Ereigniss, welches besonders bei sehr rascher Entwicklung der Eiterung, wie bei der *Periostitis purulenta maligna* oder *acutissima*, leicht eintritt. Bei dieser Erkrankung, welche zu einer ausgedehnten Entblössung des Knochens von Beinhaut führen kann, finden sich regelmässig grosse Mengen von Eiterkokken. Diese fehlen auch nicht bei einer seltenen Abart der septischen *Periostitis*, der *P. albuminosa* oder *serosa*, bei welcher nicht Eiter, sondern eine zähe, dem Hühnereiweiss ähnliche oder eine mehr seröse Masse abgesondert wird. Auch Typhusbacillen sind allein oder mit Eiterkokken zusammen bei posttyphösen Periostabscessen gefunden worden.

c) **Infectiöse Granulome.** Sehr selten ist eine selbständige Tuberkulose der Beinhaut (*Periostitis tuberculosa*), dagegen häufiger, wengleich ebenfalls seltener an der Leiche zu beobachten, die gummöse *Periostitis*. Im frühen Stadium erscheinen die inneren Theile der verdickten Beinhaut in eine weiche gallertige Masse verwandelt, in der man mikroskopisch zahlreiche Rundzellen nachweisen kann, während in den oberen, derberen Partien mehr spindel- und sternförmige Zellen und Fasern zu finden sind. Die inneren Schichten erleiden bald die bekannte rückgängige Umwandlung (*Necrose* und *Verfettung*) und stellen sich dann als eine homogene, ziemlich derbe, aber elastische, schwefelgelbe Masse dar, welche sich sehr lebhaft von der rothen Umgebung abhebt, in welcher eine ossificirende *Periostitis* nie fehlt. Sehr viel häufiger als diese frischen Formen bekommt man an der Leiche die Ueberreste derselben (*Knochendefecte*) zu sehen, wovon sogleich mehr.

d) Von den **Geschwülsten** der Beinhaut sollen zuerst die knöchernen erwähnt werden, deren scharfe Trennung von den entzündlichen Knochenbildungen unmöglich ist.

Es gilt dies besonders für die als *Exostosen* (genauer *Exostoses externae*) bezeichneten Geschwülste (Fig. 385). Sie stellen umschriebene Knochenbildungen in Geschwulstform dar, welche dem Knochen fest aufsitzen und in der Regel mehr diesem als der Beinhaut anzugehören scheinen, obwohl sie doch ganz in derselben Weise, wie früher die Bildung der periostitischen Knochenbildungen beschrieben worden ist, sich aus der Beinhaut entwickelt haben. Nicht in allen ist die früher erwähnte secundäre Markraumbildung zustande gekommen (*Exost. spongiosa*), sondern einzelne zeigen eine äusserst feste,

weisse Knochenmasse (Exost. eburnea). Eine bedeutende Grösse erreichen diese Exostosen in der Regel nicht. Grössere reine Knochengeschwülste, Osteome, sind an den Extremitäten sehr selten.

Fig. 385.



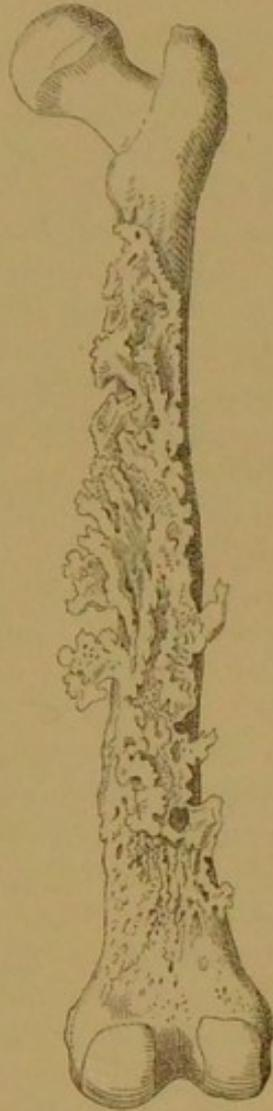

Ausgedehnte zackige Exostosen
im Verlauf der Linea aspera
des Femur. $\frac{1}{4}$ nat. Gr.

Fig. 386.



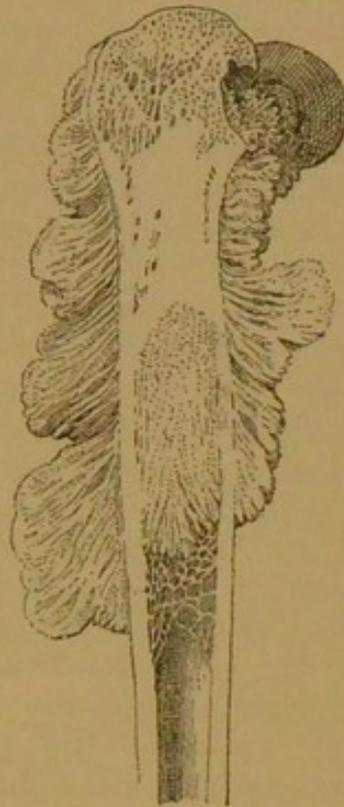

Periostales Osteosarcom des Femur.
Macerirt. Längsschnitt. $\frac{1}{3}$ nat. Gr.

Man sieht das feine knöcherne Gerüst an der äusseren Seite, aber auch eine theils spongiöse, theils elfenbeinerne Knochenbildung in dem Inneren des Knochens.

Nächst den Exostosen sind Sarcome die häufigsten Geschwülste und es finden sich alle Formen vertreten, Rundzellen-, Spindelzellen-, Riesenzellen-Sarcome (Sarcoma periostale globocell., fusocell., gigantocellulare). Im allgemeinen sind die von der Beinhaut ausgehenden Sarcome härter, mehr spindelzellig, als die vom Mark ausgehenden und dieselben enthalten entsprechend den Eigenthümlichkeiten ihres Mutterbodens ganz besonders häufig knöcherne Partien und werden dann Osteosarcome genannt. Der Knochen (Fig. 386) bildet meistens ein zartes Gerüst, dessen Hauptbalkchen im allgemeinen senkrecht zu der Knochenoberfläche stehen, oft aber auch deutlich eine spiralige Drehung erkennen lassen.

Eigentliche Chondrome kommen an der Beinhaut vielleicht nicht vor, da immer die Möglichkeit vorhanden ist, dass sie aus dem Knochengewebe selbst hervorgegangen sind. Dagegen geht meistens von der Beinhaut eine Geschwulstform aus, welche nicht aus hyalinem Knorpel, sondern aus jenem knorpeligen, dem Knochen ähnlichen Uebergangsgewebe besteht, welches man Osteoidgewebe genannt hat, daher Osteoidgeschwülste. Setzt dieses Gewebe allein die Geschwülste zusammen, so nennt man sie Osteoidchondrome, sind aber die knorpeligen Herde mit sarcomatösen oder fibrosarcomatösen gemischt, so spricht man von Osteoidsarcomen. Diese zeigen oft verknöcherte Stellen und können Metastasen von ähnlicher Zusammensetzung in inneren Organen bewirken (bösaartiges Osteoid von Joh. Müller).

Carcinome können nicht primär von der Beinhaut ausgehen. Es finden sich z. B. an dem Schienbein Caneroide mit den bekannten grossen Zellenzapfen, welche aber wohl immer von der Haut ausgegangen sind, auch wenn dort die Krebsbildung an Ausdehnung geringer ist. Es kommen manchmal von der Beinhaut ausgehende, weiche, als Carcinome gewöhnlich bezeichnete Geschwülste vor, die aber wohl als Alveolarsarcome aufgefasst werden müssen.

b. Untersuchung des Knochengewebes.

1. Allgemeine Verhältnisse.

Gehen wir nun zur Untersuchung des Knochengewebes über, so sind

a) von der Oberfläche zunächst die Verdickungen zu erwähnen, welche der Knochen durch Anpassungs-, entzündliche und geschwulstbildende Vorgänge an der Beinhaut erfährt. Es ist schon gesagt worden, dass, nachdem die acuten Vorgänge abgelaufen sind, die neugebildete Masse immer mit dem Knochen verbunden ist. Ist die Knochenneubildung über die gesammte Oberfläche oder den grössten Theil derselben mehr gleichmässig verbreitet, so heisst sie Hyperostose, während man von Exostose spricht, wenn es sich um eine mehr umschriebene Neubildung handelt.

Das Gegentheil der äusseren Hypertrophie ist die äussere Atrophie, concentrische Atrophie, welche nicht bloss am normalen Knochen, sondern auch, als Anpassungs-Vorgang, an neugebildetem z. B. Knochencallus gefunden wird. Auch die pathologische Atrophie wird durch Riesenzellen, Myeloplaxen, Ostoklasten bewirkt; an der Oberfläche dieser atrophischen Stellen kann man durch Abkratzen die Riesenzellen in mikroskopischen Präparaten erhalten.

Die Farbe der Knochenoberfläche kann oft von grosser diagnostischer Wichtigkeit sein. Einmal ist eine weissliche, fast kreideartige, aber ungleichmässige Färbung für die kleinsten spongiösen Osteophytbildungen charakteristisch; dann aber ist eine Necrose des Knochengewebes oft nur an der gleichmässig grauweissen Farbe, gegenüber der

graugelben des normalen Knochens zu erkennen. Röthung der Knochenoberfläche deutet fast immer auf eine abnorme Markraum- und Gefässbildung hin.

b) Auf dem Durchschnitt bezw. im Innern der Knochenmasse findet sich ebenfalls eine Hypertrophie, die vorzugsweise in den schwammigen Theilen erscheint und in einer Verkleinerung der Markräume durch Verdickung der Knochenbälkchen (Osteosclerose) besteht, die so weit gehen kann, dass ein vollständig compactes Knochengewebe vorhanden ist. Diese Veränderung kann entzündlichen Ursprunges sein, ist aber oft nichts weiter als ein functioneller Anpassungsvorgang an veränderte statische Verhältnisse; sie geht, wie die äussere Hypertrophie von der Beinhaut, so vom Marke aus (Osteomyelitis ossificans, auch Ostitis ossificans genannt). Eine zweite Form ist die Verdickung des Knochens nach der Markhöhle zu, welche bis zu einer vollständigen Verschliessung derselben (z. B. bei Knochenbrüchen) gehen kann, welche aber wie die vorige ebenfalls aus einer Verknöcherung des Markes hervorgegangen ist. Selten sind geschwulstartige Knochenbildungen, welche in die Markhöhle vorspringen (Enostosen).

Als Atrophie haben wir die sogen. Osteoporose anzusehen, ein Zustand, bei dem der normal compacte Knochen von markhaltigen Hohlräumen durchsetzt und also dem spongiösen ähnlich geworden ist, oder bei dem die Bälkchen an sich schon spongiösen Knochengewebes noch dünner und spärlicher geworden sind, als sie früher schon waren. Auch dieser Zustand kann die Folge einer Entzündung (rareficirende Ostitis) oder einer functionellen Anpassungsatrophie sein und entsteht durch Resorption des Knochengewebes seitens des wuchernden Markes.

Da mit der Aenderung der functionellen Ansprüche an den Knochen auch die so charakteristische innere Architectur sich ändert, indem an der einen Stelle Knochen neugebildet, an einer anderen entfernt wird, so kann man unter solchen Verhältnissen neben einander eine Hypertrophie und eine Atrophie finden, ja an demselben Knochenbälkchen kann sich hier Neubildung, da Schwund von Knochen-substanz zeigen. Es ist, um ein Verständniss für diese Neubildungsvorgänge zu gewinnen, nothwendig, genau die etwa vorhandenen Veränderungen in der Stellung der Knochen, in ihren Beziehungen zu Muskeldruck und- Zug, kurz in allem, was die functionelle Inanspruchnahme der Knochen betrifft, zu beachten bezw. festzustellen.

Dies gilt besonders auch für diejenigen Fälle von Architecturänderung der Knochen, bei welchen das vorhandene Knochengewebe wegen fehlender Verkalkung weich und biegsam ist, wie es bei Osteomalacie, Ostitis deformans, theilweise auch bei Rachitis vorkommt. Auch bei diesen Erkrankungen der Knochen kommen nebeneinander Neubildung und Schwund, Verdichtung und Porose des Knochengewebes vor und es kann sehr schwer halten festzustellen, inwieweit es sich dabei um Anpassungs-, inwieweit um eigentlich pathologische Veränderungen handelt.

In Betreff der Farbe der Knochensubstanz ist das Grauweiss oder fast Weiss der necrotischen Theile von Wichtigkeit. Die Consistenz

ist sowohl bei Osteomalacie und Ostitis deformans, wie in schweren Fällen von Rachitis vermindert; es ist dabei schwer zu entscheiden, ob es sich um weichgewordenen (entkalkten) alten Knochen, oder um unfertig gebildeten neuen Knochen (Osteoid) handelt, und dies um so mehr, als bei allen drei Erkrankungen beides vorkommt. Eine Entscheidung kann nur die mikroskopische Untersuchung liefern, welche in diesem Falle an nicht entkalktem Gewebe vorgenommen werden muss, welches man von dem spongiösen Gewebe in Gestalt feinsten mit der Pincette ausgebrochener oder mit der Scheere ausgeschnittener Bälkchen oder Plättchen gewinnen kann, während man sonst in der Regel die Untersuchung an künstlich entkalktem Gewebe (S. 16) vornimmt.

Anhaltspunkte für die Unterscheidung osteoid gebildeten und entkalkten Gewebes, welche beide in Carmin sich roth färben, während kalkhaltiger Knochen farblos bleibt, sind folgende. Eine Reihe von Osteoblasten, die Anwesenheit Sharpey'scher Fasern, wo normal keine vorkommen, sprechen für Anbildung, auch Abweichungen in der Anordnung und dem Verlauf der Lamellen, sowie Grösse und plumpe Beschaffenheit der Knochenkörperchen können in demselben Sinne verwerthet werden, wogegen Resorptionslacunen und Ostoklasten-Riesenzellen für Abbau, wenigstens zur Zeit der Gewinnung des Präparates sprechen, und Armuth des Knochengewebes an Knochenkörperchen und Kanälchen, Blässe und Verwaschenheit der Begrenzungslinien sowie schlechte Färbbarkeit der Kerne im allgemeinen für entkalktes Gewebe kennzeichnend sind. v. Recklinghausen glaubte in schwarzen gitterförmigen Figuren, welche man durch Anfüllung vorhandener normaler oder pathologischer Kanälchen und Lücken mit Kohlensäure erhält, wenn man Knochenstückchen in stark alaunhaltigem Alaunkarmin (oder in Carmin mit Pikrinsäure) 15 bis höchstens 20 Min. färbt und dann in Glycerin oder Alaunglycerin untersucht, sichere Anhaltspunkte für die Erkennung einer Entkalkung von Knochengewebe gefunden zu haben, es hat sich aber die Bedeutung dieser v. Recklinghausen'schen Gitter leider nicht bestätigen lassen. Im allgemeinen wird man bei dem Befund von osteoidem Gewebe an Anbildung denken dürfen, wenn nicht triftige Gründe für die Annahme einer Entkalkung vorliegen.

Sharpey'sche Fasern kann man an unentkalkten Knochenstückchen durch 15 proc. Kochsalzlösung oder concentrirte Salzsäure sichtbar machen oder indem man Schnitte zuerst in concentrirter Essigsäure durchsichtig macht, sofort $\frac{1}{4}$ —1 Min. lang in unverdünnter Lösung von Indigearmin färbt, in Wasser auswäscht und in Glycerin untersucht. Geeignet ist auch die von Beneke angegebene Modification der Weigert'schen Fibrinfärbung: Alkoholhärtung, Entkalkung in Phloroglucin-Salpetersäure, Färbung in 5—10 proc. Anilinölwassergentianaviolettlösung 10—20 Min., dann 1. Min. in bis zur Portweinfarbe verdünnter Lugol'scher Lösung, sorgfältiges Abtrocknen, Entfärben in Anilinöl-Xylol (2+3). Es färben sich auch die Knochenfibrillen, aber sie entfärben sich schneller wie die perforirenden Fasern, so dass man diese allein gefärbt erhalten kann, wenn man nur den richtigen Zeitpunkt der Uebertragung der Schnitte in reines Xylol getroffen hat. Um diesen zu finden, muss man öfter in Xylol controlliren.

2. Die einzelnen Erkrankungen.

a) **Entzündungen.** Wenn auch die Möglichkeit gewisser Veränderungen an den Zellen des Knochengewebes nicht geleugnet werden kann, so ist doch bis jetzt eine active Betheiligung des Knochens nicht nachgewiesen, vielmehr spielen sich die entzündlichen Vorgänge wesentlich in den Gefässkanälen, an den Gefässen selbst und dem sie umgebenden geringen Markgewebe ab. Die Ostitis ist also eigentlich eine

Osteomyelitis, doch pflegt man sie im Gegensatz zu der Entzündung der grösseren Markmassen, von welchen sie sich ja auch sehr wesentlich unterscheiden, als besondere Form zu betrachten.

Unter einer rareficirenden Ostitis (entzündlichen Osteoporose) versteht man eine Veränderung, bei welcher unter Entwicklung eines weichen, gefässreichen Granulationsgewebes in den Gefässkanälen das Knochengewebe mehr und mehr eingeschmolzen wird, so dass im spongiösen Gewebe die Bälkchen spärlicher und dünner werden, das compacte aber sich in spongiöses umwandelt. Dabei geht die Einschmelzung nicht immer bloss von den Gefässkanälen aus, sondern sie kann auch von den Knochenhöhlchen und -Kanälchen aus zu Stande kommen, wodurch diese sich erweitern (Canalisation). Wir haben diese Rarefaction schon bei den Osteophyten kennen gelernt, primär kommt sie besonders bei uncomplicirten Knochenverwundungen vor, wo zunächst Granulationsgewebe aus allen Gefässlöchern hervorsprosst, den Defect ausfüllt und durch secundäre Verknöcherung Heilung bewirkt.

Das Gegenstück der vorigen ist die sclerosirende Ostitis, Osteosclerose, bei welcher von den Gefässräumen aus Knochen neugebildet wird. Sie tritt oft als restituirende nach Osteoporose auf, aber auch in der Umgebung schwerer erkrankter Theile.

Als Ostitis deformans ist eine vorzugsweise im höheren Alter vorkommende, öfter mit Arthritis deformans verbundene, der Osteomalacie nahe verwandte, aber oft nur auf wenige Knochen, besonders der Gliedmassen beschränkte Erkrankung bezeichnet worden, bei welcher durch starken Abbau einerseits, mächtige Anbildung osteoiden Gewebes andererseits die Architectur völlig umgestaltet wird und zugleich die Knochen verbogen werden, so dass sie schliesslich kleiner und unförmig erscheinen. Bei der Heilung kann durch Verkalkung des osteoiden Gewebes eine gewaltige Knochensclerose entstehen. Das Mark hat dabei häufig eine fibröse Beschaffenheit (Osteomyelitis fibrosa).

Eine secundäre hyperplastische Ostitis (Osteoarthropathie hypertrophiant pneumique, Marie) kommt besonders an den distalen Enden der Röhrenknochen, vor allem der ersten Fingerglieder (Trommelschlägelfinger) bei Herz- und Lungenkranken vor und bewirkt Verdickung der Knochen, neben der aber oft auch Resorptionsvorgänge hergehen. Es spielen dabei venöse Hyperämie, wahrscheinlich aber auch chemische, aus dem primär erkrankten Organ stammende Stoffe eine Rolle. Sie ist zu trennen von der Akromegalie (Pachyakrie), bei welcher Knochen- und Weichtheilvergrösserungen auftreten (S. 41).

Die wichtigste Entzündung, als Ursache der einfachen Caries, ist die eiterige (Ostitis purulenta), deren schon bei der Besprechung der Gelenkenden (S. 681) gedacht worden ist. Ganz in derselben Weise wie dort tritt auch an allen übrigen Theilen durch die von der Beinhaut oder dem Marke aus fortgeleitete Entzündung eine necrotische Zerstörung kleinster Knochenheilchen ein (Molecularnecrose), wodurch ein Knochengeschwür (Caries) sich bildet. Auch hierbei verhält sich der Knochen durchaus passiv, die Knochenzellen verfetten, der Eiter

entsteht in den Gefässkanälen. Derselbe erscheint demnach zunächst in das Knochengewebe infiltriert, bildet aber keine Abscesse. Erst wenn cariöse Zerstörung bereits eingetreten ist, können wirkliche Höhlen sich bilden. Eine zweite Form der eiterigen Knochenentzündung, welche nur durch ihre Entstehung von der eben besprochenen fortgeleiteten verschieden ist, findet sich in der Umgebung von abgestorbenen Knochentheilen (Necrosen) als demarkirende Entzündung, in ähnlicher Weise, wie auch in anderen Organen todt Massen durch eiterige Entzündung von der Umgebung losgelöst werden können.

Auch die *Ostitis caseosa (tuberculosa)* ist schon bei den Gelenken, sowie bei der Wirbelsäule genügend erörtert worden. Sie ist wohl die häufigste Ursache von Knochencaries (tuberculöse Caries). Eine dritte Form von Caries wird endlich durch syphilitische Processe bedingt, indem sich neben einer *Periostitis gummosa* auch in dem Knochengewebe selbst Gummositäten bilden, durch deren Zerfall zunächst ein Defect entsteht, der sich noch weiter vergrössern kann, aber unter günstigen Verhältnissen auch zur Heilung gelangt, so dass nur eine Narbe im Knochen zurückbleibt. Eiter muss dabei nicht

Fig. 387.



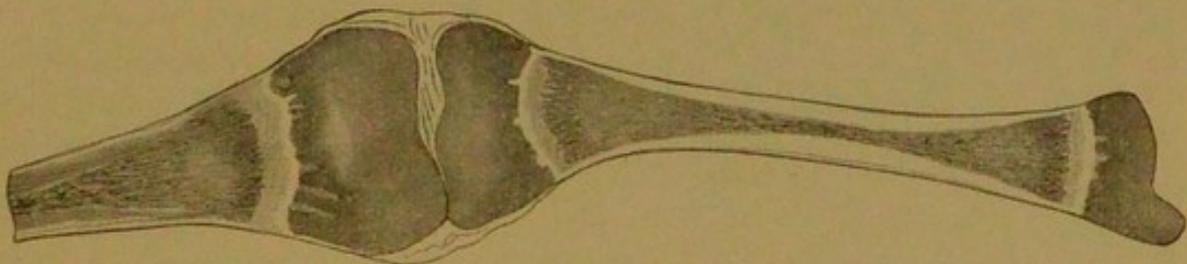

Osteochondritis syphilitica, unteres Ende des Femur und Tibia eines macerirten Fötus. Frontalschnitt. Nat. Gr.

Knorpel durch Imbibition dunkel gefärbt, breite unregelmässige Verkalkungszone, breite hell gefärbte osteogene Schicht, dann sehr hyperämische Knochenschicht.

gebildet werden, doch kann sich eiterige Ostitis hinzugesellen.

Die Syphilis bewirkt gerade an den Extremitätenknochen noch eine andere wichtige und interessante Veränderung, welche bei Neugeborenen an der Verknochungszone des Epiphysenknorpels sitzt (Fig. 387) und wohl das wichtigste Zeichen der congenitalen Syphilis ist, da sie nur bei wenigen Individuen fehlt. Die

Fig. 388.



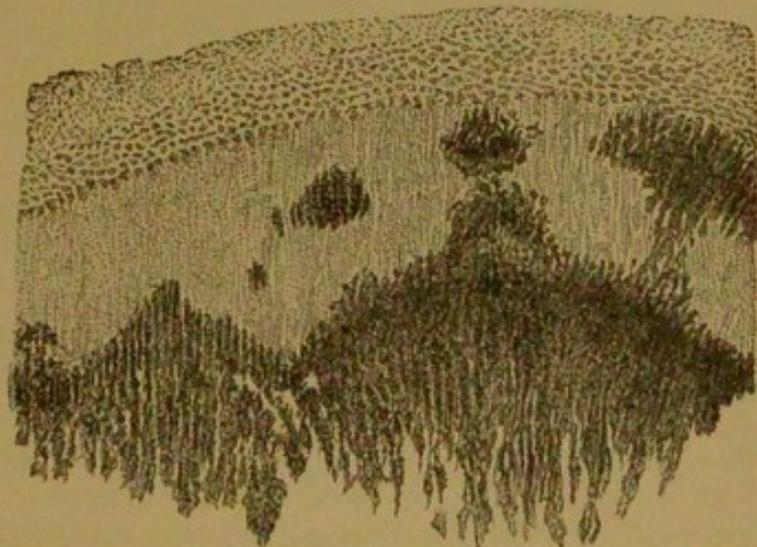

Osteochondritis syphilitica. Senkrechter Durchschnitt der Knochenknorpelgrenze. Frisches Präp. Schw. Vergr.

Sehr unregelmässige Begrenzung der verbreiterten Verkalkungszone gegen den Knorpel zu, verbreiterte Wucherungsschicht.

Fig. 389.

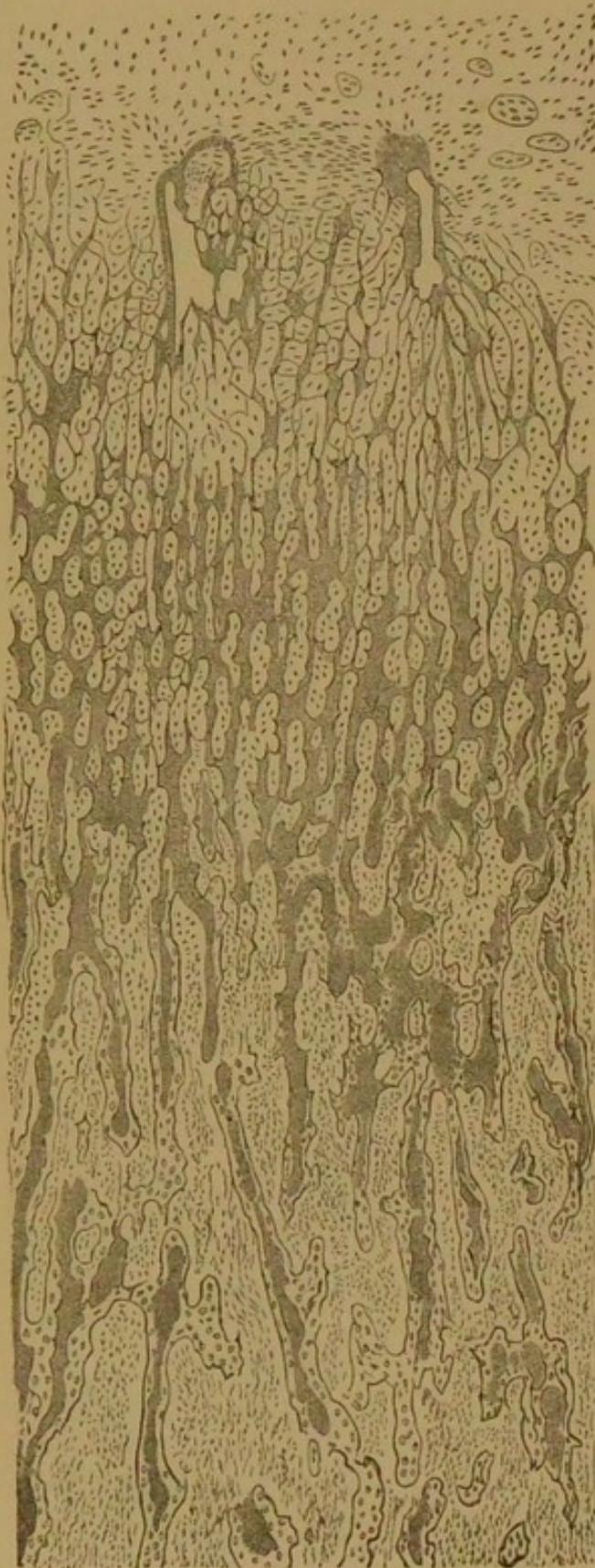

Osteochondritis syphilitica. Senkrechter Durchschnitt vom einfachen hyalinen Knorpel bis zu normalen Knochenbälkchen. Schw. Vergr.

Man sieht die breite Verkalkungszone und die centralen verkalkten Knorpelschichten in den spärlichen Knochenbälkchen bis dicht an den Schnitttrand.

Zone der gewucherten Knorpelzellen erscheint bei dieser Erkrankung vergrößert, hauptsächlich aber ist die in der Norm eine gerade, schmale, weissliche Linie bildende Verkalkungszone ungemein verbreitert, springt unregelmässig zackig gegen den Knorpel vor (Fig. 388) und wird in späteren Stadien der Erkrankung mörtelartig hart. Zwischen der verkalkten Masse und dem Knochen findet sich eine Lage eines weichen, weisslichgelben mehr oder weniger zelligen Gewebes, welches von den einen als einfach entzündliches (daher Osteochondritis), von anderen als gummöses aufgefasst wird. Zwischen diesem Gewebe zeigt die mikroskopische Untersuchung nur spärliche dünne Bälkchen (Fig. 389), welche zunächst

Fig. 390.

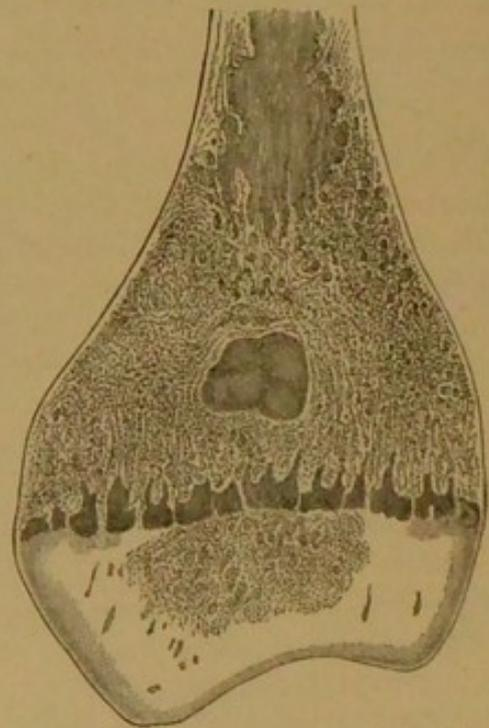

Rachitis, Frontalschnitt des unteren Endes des Oberschenkels eines Kindes. Euehondrom. Nat. Gr.

nur aus verkalkter Knorpelgrundsubstanz bestehen, aber auch weiterhin, nachdem eine spärliche Knochenbildung stattgefunden hat, im Inneren noch einen Kern verkalkter Knorpelgrundsubstanz erkennen lassen; ist die Zahl der Knochenbälkchen eine sehr geringe, so kann eine vollständige Lostrennung der Epiphyse von der Diaphyse (Epiphysenlösung) zustande kommen.

An derselben Stelle, nämlich an der Grenze von Diaphyse und Epiphyse, werden auch durch die Rachitis sehr charakteristische Veränderungen erzeugt, welche besonders neuerdings von Kassowitz u. a. als entzündliche aufgefasst worden sind. Makroskopisch (Fig. 390) sieht man zunächst eine oft beträchtliche Verbreiterung der durchscheinenden blaugrauen Wucherungszone des Knorpels, der die Verkalkung in schweren Fällen wenigstens, vollkommen zu fehlen scheint und in die weisslich graue weiche Streifen von osteoidem Gewebe vom Knochen aus hineinragen. Markräume, welche dabei auch noch weiter sind als normal und ebenfalls weite und sehr zahlreiche Gefässe enthalten, dringen weit in die Wucherungsschicht vor oder selbst noch über dieselbe hinaus. Mikroskopisch (Fig. 391) erscheint die normale Wucherung der Knorpelzellen beträchtlich vermehrt, die Zellen,

Fig. 391.



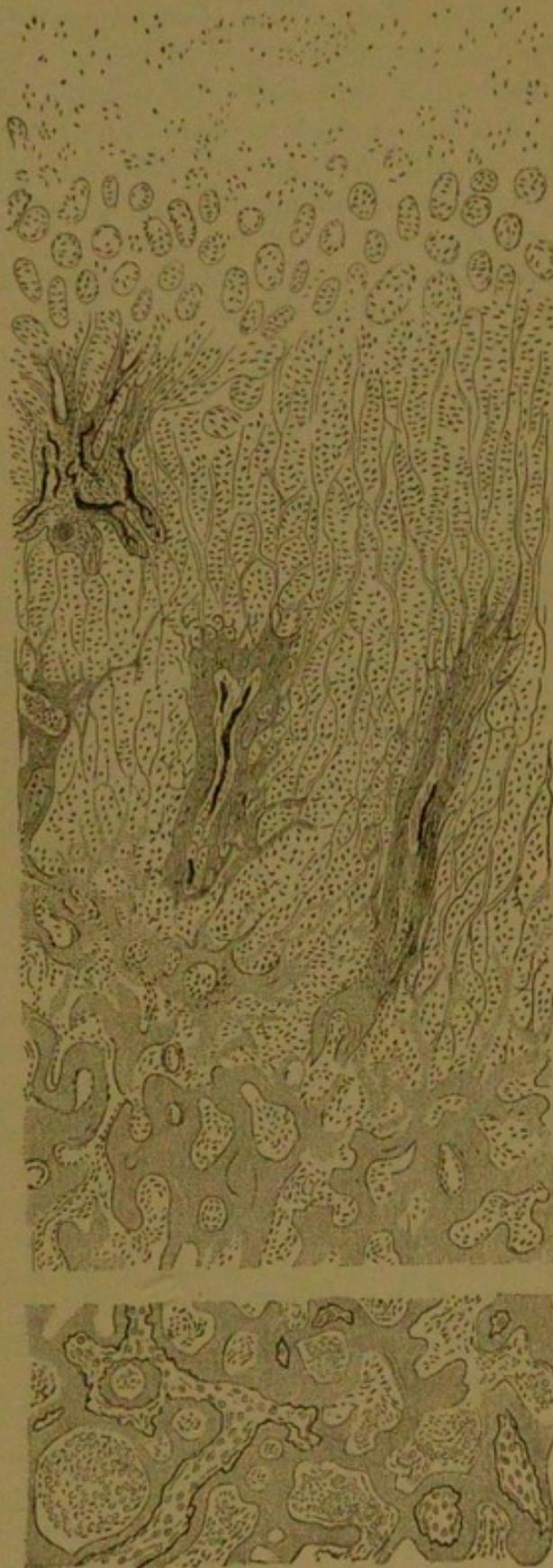

Rachitis. Senkr. Durchschn. durch die Knochenknorpelgrenze. Schw. Vergr.
Zwischen dem unteren und oberen Theil ist ein Stück ausgelassen. Oben hyaliner Knorpel, dann Wucherungsschicht mit Zellenhaufen, dann Richtungsschicht mit Markräumen, dann osteoide Knochenbälkchen, die im unteren Theil der Zeichnung knöcherne centrale Abschnitte besitzen (osteomalacische Form).

sowie die Zwischensubstanz gequollen, wie wassersüchtig, die Verkalkungszone ist, wenn überhaupt vorhanden, sehr unregelmässig, die Menge des abgelagerten Kalkes stets vermindert, die jungen Knochenbälkchen sind sehr dick und plump, frei von Kalksalzen, also osteoid, und reichen besonders mit den Markräumen oft weit in den gewucherten Knorpel hinein. Man kann im allgemeinen sagen, dass bei der Rachitis diejenigen Vorgänge, welche beim normalen Uebergange von Knorpel in Knochen sich nach einander zeigen, neben einander ablaufen, während gleichzeitig alle Neubildungsvorgänge das gewöhnliche Maass überschreiten. Letzteres gilt besonders auch für die directe (metaplastische) Verknöcherung des Knorpels, welche bei der normalen

Fig. 392.



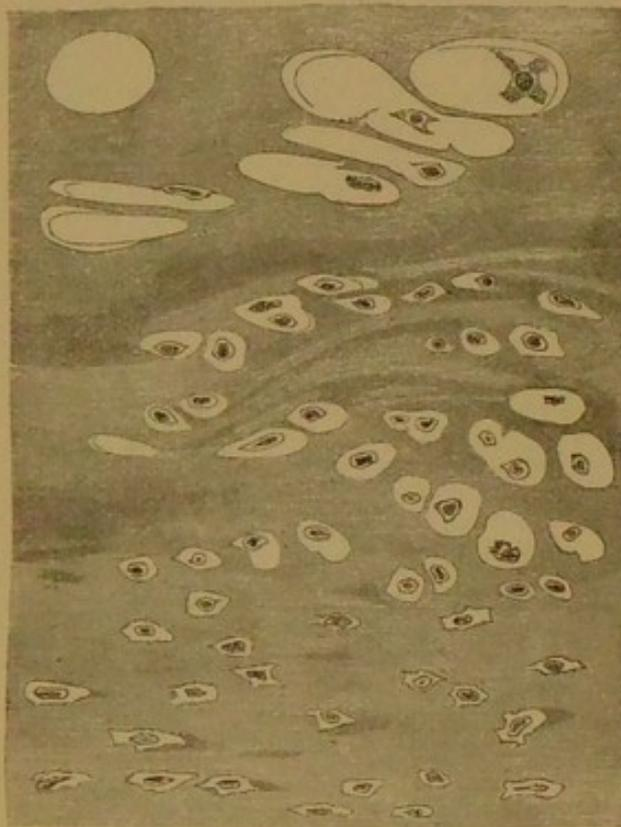

Metaplastische Knochenbildung bei Rachitis. St. Vergr.

Oben grosse Knorpelhöhlen, deren Zellen theilweise ausgefallen sind, in der Mitte kleinere, zum Theil schon zackig gewordene Knorpelhöhlen und -Zellen, unten Knochenkörperchen.

endochondralen Verknöcherung nur eine untergeordnete Rolle spielt, bei der Rachitis aber in sehr grosser Ausdehnung gefunden wird (Fig. 392). Manche Knorpelstücke verknöchern gar nicht und diese sind es dann, aus welchen später Enchondrome werden können (Fig. 390).

Die mikroskopische Untersuchung kann man schon am frischen Knochen leicht vornehmen, da man mit einem scharfen Scalpell genügend feine Schnitte anfertigen kann. Man färbe unter anderem mit Jodjodkaliumlösung, um sich von dem reichen Glycogengehalt der Zellen des Knorpels zu überzeugen. Entkalkte Präparate sowohl von rachitischen wie besonders von syphilitischen Knochen geben prachtvolle Bilder, wenn man zuerst mit Pikrocarmin, dann mit Methylenblau färbt. Fertiger Knochen wird gelb,

osteoider Knochen roth, verkalkt gewesene Knorpelgrundsubstanz dunkel blau. Sehr zu empfehlen ist auch van Gieson-Färbung.

Es scheint, dass die Rachitis auch angeboren vorkommt (Rach. congenita), doch hat das, was man als fötale Rachitis bezeichnet hat, mit der Rachitis gar nichts zu thun, sondern ist in der Mehrzahl der Fälle eine Wachstumsstörung, welche sich in ungenügender Proliferation der Knorpelzellen und in frühzeitigem Aufhören der Knorpelverknöcherung äussert (Chondrodystrophia). Da das Periostwachsthum weiter geht, so entstehen kurze, plumpe, dicke Knochen;

der Schädel ist hoch, cylinderförmig, die Schädelbasis oft stark verkürzt, so dass die Nasenwurzel tief eingezogen erscheint, die Haut ödematös; eine nahe Beziehung zu Cretinismus einerseits, zu Myxödem andererseits ist vorhanden, es sollte deshalb nie unterlassen werden, in solchen Fällen auch die Schilddrüse genau zu untersuchen, an der in der That Veränderungen, wenn auch nicht regelmässig, vorkommen.

Bei einem kleineren Theil der Fälle von sog. fötaler Rachitis ist die Knorpelwucherungsschicht normal, aber die neoplastische Knochenbildung (durch Osteoblasten) ungenügend, so dass die Knochen besonders in der Diaphyse zu dünn bleiben, der Schädel eine weiche Blase darstellt, an allen Knochen eine auffällige Brüchigkeit hervortritt (Osteogenesis imperfecta, Fragilitas ossium, Osteopsathyrosis).

b) **Geschwulstbildungen** von Seiten der Tela ossea gibt es nur wenige; manchmal findet man kleine geschwulstartige Knochenneubildungen mitten in der spongiösen Substanz sitzen (Enostosen), desgleichen Enchondrome, aus welchen, wenn sie (schleimig) erweichen, eine Art von Knochenzysten hervorgehen kann. Diese sowohl wie auch die zuweilen an der Oberfläche vorkommenden Enchondrome werden von Virchow auf stehengebliebene Reste des Epiphysenknorpels zurückgeführt. Das Uebrigbleiben solcher Knorpelreste wird wahrscheinlich meistens durch Rachitis bedingt (Fig. 390). Enchondrom- und Cystenbildung ist von Ziegler als Folge der Arthritis deformans in den spongiösen Gelenkenden gefunden worden. Eine besondere Art von Knochengeschwulst nimmt von dem Epiphysenknorpel ihren Ausgang, die sog. Exostosis cartilaginea, welche auch multipel an demselben und an mehreren Knochen vorkommt (multiple Exostosen). Ein langer Knochenfortsatz oder ein mehr kugeliger Tumor steht, vom Gelenke abgewendet, hervor, der an seiner Spitze oder einem grösseren Theil der Oberfläche einen Knorpelbelag trägt. Von diesem geht die Neubildung aus, es handelt sich also eigentlich um ein Enchondroma ossificans, wobei nur die Regelmässigkeit der Knochenbildung, welche zu den normalen Funktionen des Ausgangsknorpels gehört, bemerkenswerth ist. Secundär wird das Knochengewebe an vielen Geschwülsten des Markes betheiligt.

c) Von **rückgängigen Ernährungsstörungen** der Knochensubstanz haben wir schon die wichtigen cariösen Processe mit der Verfettung der Knochenzellen und der Molecularnecrose kennen gelernt.

Ein Absterben grösserer Knochenstücke, Necrose, kann durch verschiedene Ursachen entstehen; am häufigsten ist die Necrose eine Folge von Entzündung, sie kann aber auch traumatisch durch Absprengung, Periostabhebung bewirkt werden. Der letzte Umstand spielt auch bei der entzündlichen Necrose (Fig. 409, S. 714) eine grosse Rolle; so folgt z. B. auf eine Abhebung der Beinhaut durch Eiter fast immer eine Necrose der obersten Knochenlamellen (Necrosis superficialis); aber auch das Mark kommt in Betracht, denn eine eiterige Entzündung desselben kann ein Absterben der inneren Theile (z. B. der compacten Substanz eines Röhrenknochens) bewirken

(Necrosis centralis). Das necrotische Knochenstück zeichnet sich durch seine weisse Farbe und durch gänzlichen Blutmangel vor der Umgebung aus und ist je nach dem Alter bald mehr bald weniger von der Umgebung durch granulirende oder eiterige Entzündung (Caries) abgetrennt. Eine wichtige Ursache für ausgedehntere Necrosen sind auch die infectiösen Granulationswucherungen, tuberkulöse (Fig. 411, S. 715) und syphilitische. Die sog. Phosphorneurose (Fig. 48, S. 141), welche besonders an dem Unterkiefer, nicht an den Extremitäten vorkommt, ist Folge einer eiterigen Periostitis.

Die Atrophien der Knochen sind wesentlich durch Schwund des Knochengewebes bedingt, welcher unter Mithilfe von Riesenzellen in Form der lacunären Resorption erfolgt. Bei der Atrophie, welche bei allen möglichen Cachexien in dem spongiösen Gewebe der Röhrenknochen deutlich hervortreten pflegt, kann man noch eine andere Art von Untergang des Knochengewebes sehen: die fibröse Atrophie. Man zupfe mit der Pincette feinste Knochenbälkchen heraus und bringe sie mit dem in der Regel gallertigen Mark unter das Mikroskop: an diesem oder jenem Bälkchen wird man sehen, wie dasselbe an seinem Ende in ein Büschel feinsten, gewundener, oft erst noch fest zusammenliegender, dann auseinandertretender Fäserchen übergeht, die normalen Fibrillen der Knochengrundsubstanz.

e. Untersuchung des Markes.

1. Allgemeine Verhältnisse.

Das Mark der Röhrenknochen zeigt vielfache Verschiedenheiten in seiner Menge, da die Markräume besonders der spongiösen Theile bald erweitert (durch Osteoporose), bald verengert (durch Osteosclerose etc.) sind.

Wichtiger ist die Farbe sowohl des Markes im ganzen oder auch grösserer Strecken (roth, gelb, durchscheinend bräunlich) als auch an kleineren Stellen (roth, trübgelb, citronengelb, grünlich etc.); desgleichen die Consistenz, welche für gewöhnlich schon eine sehr weiche ist, manchmal aber gallertig zitternd (auch auf grössere Strecken) oder in verschiedenem Maasse derb (meist auf kleinere Herde beschränkt) sein kann.

2. Die einzelnen Erkrankungen.

Die pathologischen Veränderungen des Markes, welches ja schon im Laufe der normalen Entwicklung grössere Veränderungen zeigt, sind sehr zahlreiche, wie man sich in neuerer Zeit immer mehr überzeugt hat. Bekanntlich ist das Mark sämtlicher Knochen bei jugendlichen Individuen von rother Farbe, sehr reich an grosskernigen, farblosen Rundzellen (Markzellen) und kernhaltigen rothen Blutkörperchen (rothes lymphoides, blutbildendes Mark), zu denen sich noch als charakteristische Bestandtheile die vielgestaltigen mehrkernigen Riesenzellen (hier als Myeloplaxen bezeichnet) gesellen; gegen die Pubertät hin tritt, während

in den platten Knochen, den Wirbeln etc. das rothe Mark sich erhält, in den Röhrenknochen Fettgewebe an seine Stelle, gelbes oder Fettmark, welches im Alter sehr häufig dann wieder in ein hellbräunliches, durchsichtiges, gallertig weiches Mark übergeht, das Gallertmark. Abnormerweise tritt nun an die Stelle des Fettmarkes auch beim Erwachsenen wieder rothes blutbildendes Mark mit allen seinen Bestandtheilen, sei es in einem Theile, sei es in der ganzen Ausdehnung des Knochens. Andererseits kommt auch die Umwandlung des Fettmarkes in gallertiges Mark in einem zu frühen Alter vor; meist infolge von Cachexien mit Inanition. Es ist mit dieser gallertigen Atrophie des Markes meist auch eine Osteoporose, eine Atrophie der Knochenbälkchen der schwammigen Knochenenden verbunden.

Die mikroskopische Untersuchung wird besonders an Quetsch- und Zupfpräparaten vorgenommen, das Material dazu kann man bei Röhrenknochen durch Aufsägen der Markhöhle, bei anderen durch Quetschen eines Stückes im Schraubstock leicht erhalten.

a) **Kreislaufstörungen** können besonders bei Hyperämien verschiedener Art im Knochenmark gefunden werden. Man muss dabei sich bewusst sein, dass nicht jedes rothe Mark hyperämisches Mark zu sein braucht, ebensowenig wie jedes rothe Mark blutbereitendes ist. Oft kann man durch genaues Zusehen bloss hyperämisches Fettmark als solches erkennen, Sicherheit gibt nur die mikroskopische Untersuchung (Zupf- resp. Quetschpräparat). Blutungen können durch Traumen entstehen, aber auch bei allgemeiner hämorrhagischer Diathese, ferner bei Entzündungen. Häufig sind Blutungen in weichen Markgeschwülsten.

b) Von den **Entzündungen** des Markes sind die ossificirenden (Osteomyelitis ossificans) eher von wohlthätiger als schlimmer Wirkung, indem sie vielfach Schäden repariren oder das Vordringen schlimmerer Processe hindern können. Am bekanntesten ist die ossificirende Osteomyelitis bei den Amputationen, Osteotomien und Fracturen der Knochen, wo die Markhöhle ganz verschlossen werden kann (Figg. 401 u. 403). Nicht selten findet man auch um Geschwülste herum eine knöcherne Kapsel durch ossificirende Osteomyelitis gebildet, aber auch vollständige Ausfüllung der Markhöhle mit Knochen.

Eine hyperplastische Osteomyelitis, bei Erwachsenen mit vorgängiger Metaplasie des Fettmarkes in lymphoides ist die eigentliche Grundlage der rareficirenden Ostitis der spongiösen Knochen, sie kommt aber auch an dem Röhrenmark vor, wo sie wahrscheinlich die Ursache der verstärkten Resorption bei Rachitis und Osteomalacie abgibt. Das Mark ist hierbei oft tief dunkelroth gefärbt (s. unter d, 2). Eine Grenze gegen die einfachen functionellen Hyperplasien ist schwer zu ziehen. — Fibröse Osteomyelitis findet sich besonders bei Ostitis und Arthritis deformans.

Die eiterige Osteomyelitis (Fig. 393) erkennt man an der stellenweise hervortretenden trüb-gelben Farbe; es lässt sich eine dünne trüb-gelbe Flüssigkeit an diesen Stellen ausdrücken. Ihr Lieblingssitz ist in den schwammigen Abschnitten der Röhrenknochen, wo sie besonders bei

jugendlichen Individuen auftritt. Die gelben, eiterigen Stellen sind stets von einer rothen Markmasse umgeben, aber oft wenig scharf abgegrenzt und nicht immer leicht zu erkennen, da der Farbenunterschied oft nur sehr gering ist. Grössere Abscessshöhlen bilden sich in der Regel

Fig. 393.



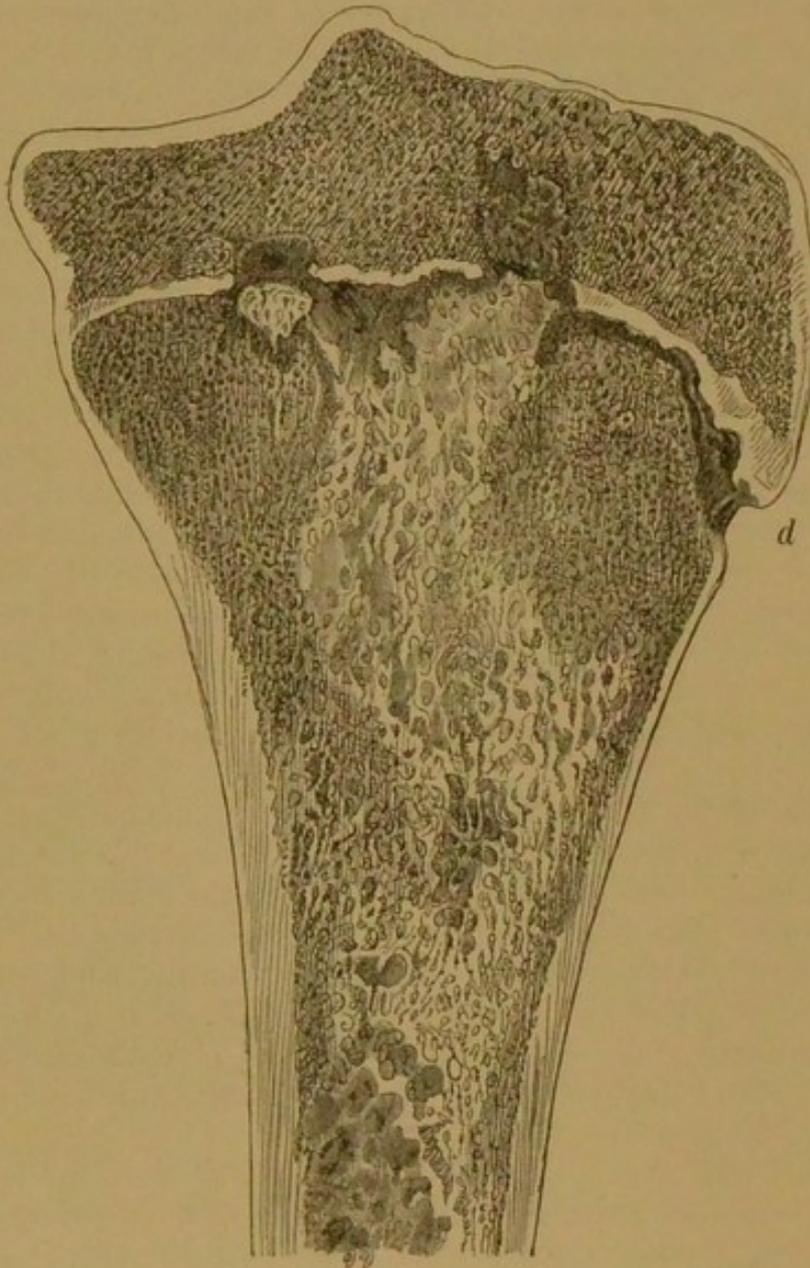

Osteomyelitis der Tibia. Frontalschnitt. Nach einem frischen Präp. Nat. Gr.

Die helleren Partien in der Diaphyse sind die eitrig infiltrirten, fast in der ganzen Ausdehnung des Epiphysenknorpels an der diaphysären Seite ein Eitergang, der bei d an der Oberfläche perforirt ist, wo sich Periostitis anschloss. An 2 Stellen Perforation des Knorpels, links davor ein Sequester der Diaphyse, rechts weiter vorgeschrittene Eiterung in der Epiphyse mit anscheinend beginnender Sequesterbildung.

nungulationen der Markhöhle Eiterkokken und zwar vorzugsweise Staphylokokken nachweisen.

nicht. Der Eiter der Osteomyelitis zeigt meistens einen Zerfall der Eiterkörperchen und besitzt stark ätzende Eigenschaften, weshalb man sich auch leicht damit inficirt. Durch eiterige Osteomyelitis kann sowohl eine Necrose von Markgewebe wie von Knochentheilen erzeugt werden, besonders in denjenigen Fällen, wo die Entzündung einen sehr acuten Charakter hat (O. maligna, acutissima). Bei den mehr chronisch verlaufenden Fällen tritt die Eiterbildung oft sehr zurück gegenüber der Bildung eines rothen Granulationsgewebes. Wie bei der gleichen und oft gleichzeitig vorhandenen Erkrankung der Beinhaut, so lassen sich auch in dem Eiter und selbst in den Gra-

Wenn die Entzündung, wie es sehr häufig der Fall ist, in dem Schaft eines Röhrenknochens nahe dem Epiphysenknorpel beginnt, so wird dieser in mehr oder weniger grosser Ausdehnung zerstört, bis er endlich an einer oder mehreren Stellen durchbrochen wird, worauf dann die Eiterung von hier aus in der Epiphyse sich ausbreitet (Fig. 393). Man sieht an dem Zerstörungrand erweiterte Knorpelhöhlen, mit Zellen gefüllt, welche theils deutlich die Eigenschaften der Knorpelzellen zeigen, theils, besonders durch die starke Färbbarkeit und äussere Beschaffenheit der Kerne, von diesen sich unterscheiden. Da man auch neben den Knorpelhöhlen in der Grundsubstanz eigenthümlich lang gestreckte, offenbar von dem Marke aus eingewanderte Zellen sieht, so muss angenommen werden, dass bei der Zerstörung des Knorpels Wanderzellen, welche hauptsächlich in den Knorpelhöhlen sich ansammeln, eine wesentliche Rolle spielen (s. S. 682).

c) **Infectiöse Granulome.** Die Tuberkulose als örtliche Erkrankung hat an den Gliedmassen ihren Hauptsitz an den Gelenkenden und ist vorher (S. 682) schon besprochen und gewürdigt worden. Es wäre nur noch hinzuzufügen, dass die tuberkulösen Herde manchmal eine ausgesprochen keilförmige Gestalt haben mit nach dem Gelenke hin gelegener Basis, so dass man an einen Zusammenhang mit primären Gefässveränderungen denken muss. Es müssten, um genaueren Aufschluss in dieser Beziehung zu erhalten, die zuführenden Arterien an entkalkten Präparaten genau untersucht werden, besonders in Rücksicht auf die Frage, ob sich in ihrer Wand etwa tuberkulöse Veränderungen mit Verschluss des Lumens befinden. In der Umgebung der tuberkulösen Sequester und grösseren käsigen Herde sieht man meistens miliare Tuberkel (Fig. 394), aber diese können auch im Innern der Keile dichtgedrängt noch erkennbar sein, ein Beweis, dass eine primäre embolische Verstopfung einer Arterie in solchen Fällen nicht die Ursache des Absterbens des Gewebes sein kann. Bei allgemeiner acuter Miliartuberkulose finden sich häufig auch im Knochenmark der Diaphyse zerstreute Knötchen, welche freilich manchmal schwer zu erkennen sind, da sie viele Aehnlichkeit mit Querschnitten von Knochenbälkchen haben können. An der Möglichkeit, sie als kugelige Gebilde leicht aus dem sie umgebenden, immer rothen Knochenmark herauszuheben, lässt sich ihre Natur sicher erkennen. Mikroskopisch ist die Erkennung nicht schwierig. Auch in kleinsten Knochenmarkstuberkeln lassen sich Bacillen nachweisen.

Fig. 394.



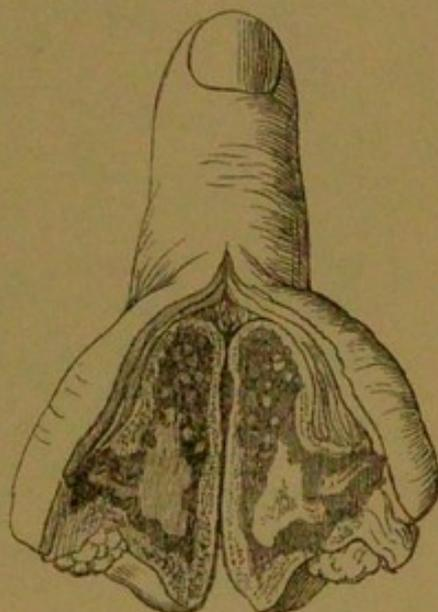

Tuberkulose des Marks eines Fingergliedes. Längsschnitt. Beide Schnittflächen sichtbar. Nat. Gr.

Grösserer käsiger Herd, daneben miliare Tuberkel. Verdickung des ganzen Knochens.

Abgesehen davon, dass gummöse Periostitis und Ostitis auch auf das Knochenmark übergreifen kann, gibt es auch eine primäre gummöse Osteomyelitis in dem Mark der Röhrenknochen. Man findet die bekannten derben, schwefelgelben necrotisch-fettigen gummösen Massen, oft multipel, von verschiedener Grösse und Gestalt und von rothen Höfen lymphoiden Gewebes umgeben, in das Mark eingesprengt. Gerade diese Erkrankung ist viel häufiger, als man früher annahm, man sollte daher bei keinem Falle von constitutioneller Syphilis die Untersuchung der Röhrenknochen unterlassen.

Ueber Lymphome bzw. Myelome und Chlorome siehe unter d, 2.

d) Progressive Ernährungsstörungen. 1. Geschwülste.

Schon bei der Beinhaut ist der myelogenen Sarcome Erwähnung gethan, welche im allgemeinen durch grössere Weichheit vor den periostalen sich auszeichnen. Sie zeigen dadurch ein eigenthümliches Verhalten, dass selbst mannskopf-grosse Geschwülste oft noch

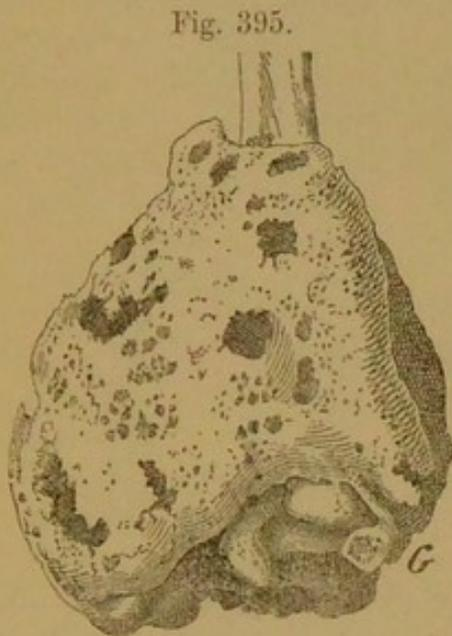

Fig. 395.
Myelogenes Sarcom des unteren Endes des Radius, macerirt. $\frac{1}{3}$ nat. Gr.

Man sieht die vielfach durchlöchernte Knochenschale. G die freigebliebene Gelenkfläche.

von einer knöchernen Schale umgeben sind (Fig. 395). Es ist nicht denkbar, dass diese Schale die aufgeblähte alte Knochenrinde sei, da diese, abgesehen von allem anderen, gar nicht dick genug ist, um so aufgebläht werden zu können, es muss vielmehr von der Beinhaut neugebildeter Knochen sein. Mit zunehmender Grösse der Geschwülste wird die Beinhaut mehr und mehr unfähig, genügend Knochen zu liefern, die Schale wird hie und da durchbrochen, endlich schwindet sie ganz. Je dünner und unvollkommener die knöchernen Hülle, um so grösser die Gefahr, dass der Knochen an dieser Stelle einbricht (spontane Fraktur, Fig. 396). Auch diese Geschwülste können Rund-, Spindel- oder (besonders häufig) Riesenzellensarcome sein. Sie sitzen mit Vorliebe in den schwammigen Schaft-

enden und den Apophysen von Röhrenknochen, vor allem im unteren Oberschenkelende und können den ganzen Knochen zerstören, finden aber an dem Gelenknorpel einen schwer zu überwindenden Widerstand. Sehr häufig ist ein grosser Gefässreichthum vorhanden, wodurch leicht viele und grosse Blutungen entstehen (Sarcoma teleangiectodes, Fungus haematodes, Fig. 396). Durch die an die Blutungen, ebenso wie an umschriebene Necrosen und Degenerationen sich anschliessenden Erweichungen können (oft multiple)

cystenartige Hohlräume entstehen. Seltener sind Myxome, häufiger als diese Enchondrome (Fig. 397), besonders an Fingern und Zehen; sie

Fig. 396.



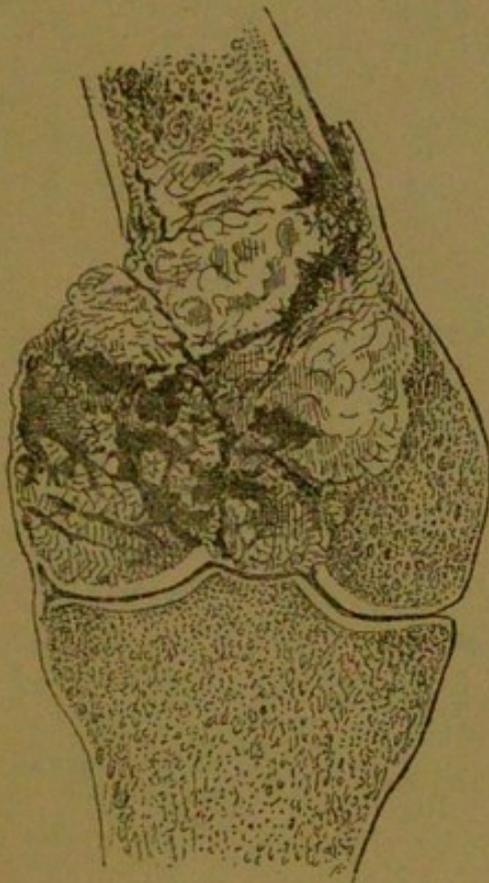

Myelogenes hämorrhagisches Sarcom des distalen Endes des Femur, Spontanfractur; Gelenkknorpel unverändert. $\frac{1}{2}$ nat. Gr.

Fig. 397.



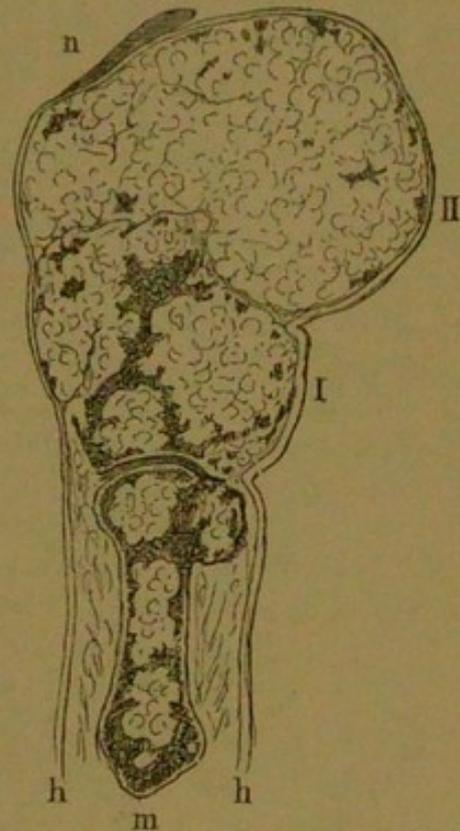

Enchondrom des Daumens. Längsschnitt, $\frac{2}{3}$ nat. Gr. m Metatarsus mit mehreren [kleinen Enchondromknoten (hell). I I. Phalanx mit mehr enchondromatösen als knöchernen (dunklen) Theilen. II Nagelglied, in einen grossen Enchondromknoten verwandelt, Knochen fast verschwunden. n Nagel. h Haut.

haben einen deutlich feinlappigen Bau und anfänglich eine Knochen-
schale, die aber auch
schwinden kann. In dem
Bindegewebe zwischen
den Knorpelknötchen
liegen die Gefässe. Nicht
selten finden sich in En-
chondromen der Knochen
verkalkte oder ver-
knöcherte Partien
(Osteochondrom)
oder es ist neben dem
knorpeligen sarcoma-
töses Gewebe vorhanden
(Chondrosarcom,
Fig. 398). Osteoid-

Fig. 398.

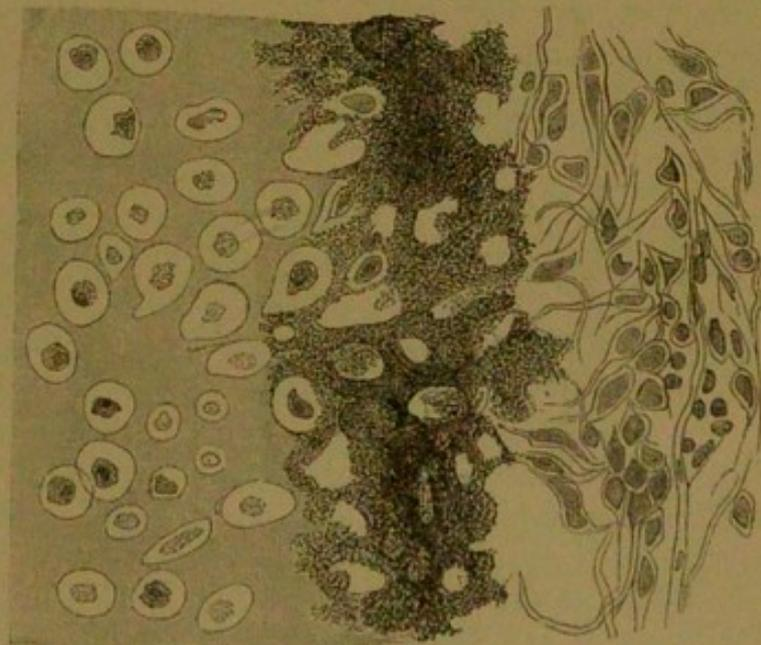

Chondrosarcom mit verkalkten Stellen.

chondrome und Osteoidsarcome sind ebenso selten wie primäre alveoläre Geschwülste, welche früher als Carcinome bezeichnet wurden, jetzt den Sarcomen unter dem Namen der Alveolar-sarcome, Endotheliome, Angiosarcome zugerechnet werden. Durch Vergrößerung und hyaline Aufquellung der Endothelien der in grosser Zahl neugebildeten Gefässe entstehen manchmal durchaus drüsenartig aussehende Kanäle, welche in den Schnitten meistens in verschiedenster Richtung durchschnitten erscheinen, so dass vollkommen das Bild eines Drüsenschnittes vorgetäuscht werden kann. Nicht gerade selten sind metastatische, oft multiple Krebsknoten, die freilich meistens Erbsen- bis Bohnengrösse nicht überschreiten. Durch örtliches Fortschreiten können benachbarte Krebse (besonders Hautkrebse an der vorderen Tibiafläche) nach Perforation der Compacta in das Mark eindringen. Es ist dann meistens an Längsschnitten schön zu sehen, wie die Krebswucherung, sobald sie über den Bereich des festen Knochens hinausgekommen ist, sofort eine grössere Ausdehnung erreicht (geringerer Gewebsdruck).

2. Als eine functionelle Hyperplasie hat man wohl die Veränderungen anzusehen, welche das Knochenmark bei allen möglichen

Fig. 399.



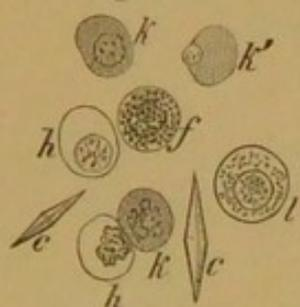

Charakteristische Bestandtheile des Knochenmarks bei Anämie. Zupfpräp. St. Vergr.

l gewöhnliche, f verfettete farblose Zelle, h ganz hyaline kernhaltige Zellen, k kernhaltige rothe Blutkörperchen, k' sehr blass gefärbt, c Krystalle.

oligämischen Zuständen erleidet, in höchstem Maasse bei der sog. perniziösen Anämie, aber auch bei Anämie durch Blutverluste sowie durch Krankheiten, hier vorausgesetzt, dass die Nahrungszufuhr und -Verarbeitung eine genügende ist. Es tritt in diesen Fällen die vorher erwähnte Umbildung des Fettmarks der Röhrenknochen in blutbildendes Mark ein; dieses, wie auch das an sich rothe Mark der übrigen Knochen ist stark geröthet und enthält neben kleineren und grösseren farblosen Markzellen (Myelocyten) und normalen rothen Blutkörperchen auch zahlreiche kernhaltige rothe Körperchen (Fig. 399); auch Charcot-Neumann'sche Krystalle fehlen nicht. An den Oberschenkeln sind es in der Regel die oberen Abschnitte, an welchen die Umbildung zuerst auftritt.

Aehnlich kann der Befund bei manchen Fällen von Leukämie sein, obgleich hier die farblosen Zellen, unter denen sich viele eosinophile befinden, zu überwiegen pflegen. Noch mehr tritt das hervor in den schwereren Fällen, wo das Mark eine grauviolette oder gelbliche, selbst fast eiterähnliche Farbe besitzt (pyoides Mark). Krystalle findet man in grosser Anzahl. Anscheinend gibt es Uebergänge von diesen Hyperplasien zu geschwulstartigen Neubildungen (Lymphomen bzw. Myelomen, auch grün gefärbten Chloromen), die der Gruppe der infectiösen Granulome zuzurechnen sind. Verwandt ist damit auch die der Milzhyperplasie vergleichbare Markhyperplasie (rothes lymphoides Mark auch in Röhrenknochen), welche man bei acuten Infectiouskrankheiten finden kann. Grade hierbei, seltener bei Leukämie kommen ausserdem auch noch Veränderungen vor, welche in das Gebiet der

e) **regressiven Ernährungsstörungen** gehören. So gibt es bei Recurrens partielle Necrobiosen, ähnlich den dabei vorkommenden Milzinfarcten, gelbliche Erweichungsherde mit zerfallenden Zellen und verfetteten Gefäßen, so findet man bei Recurrens, Typhus und anderen Infectionskrankheiten zahlreiche blutkörperchenhaltige in späterer Zeit pigmenthaltige Zellen. Eben solche kommen bei Melanämie im Marke vor, es handelt sich dabei aber nicht um Bildung, sondern um Ablagerung im Mark.

3. Erkrankungen der Knochen im Ganzen.

Nachdem die Veränderungen der einzelnen Theile, welche die Knochen bilden, erörtert sind, sollen jetzt noch einige der wichtigsten

Fig. 400.



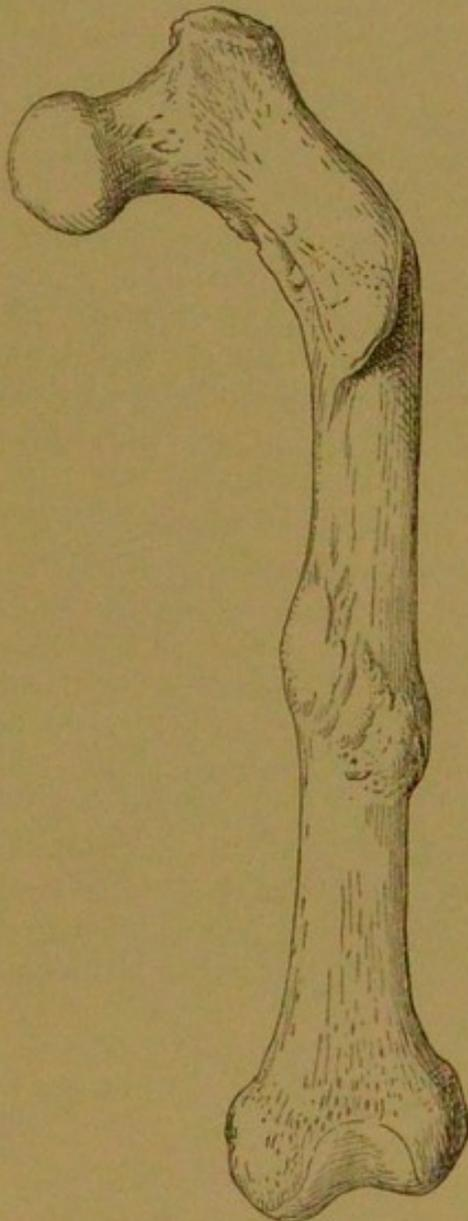

Femur mit doppeltem geheiltem Bruch der Diaphyse. $\frac{1}{4}$ nat. Gr.

Der untere ohne wesentliche Verschiebung, der obere mit Axenverschiebung geheilt.

Fig. 401.



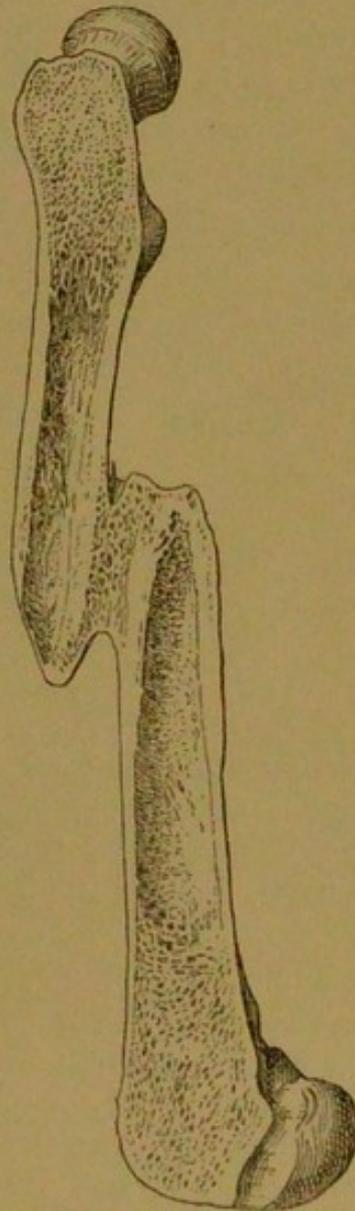

Bruch in der Mitte der Femurdiaphyse, sagittaler Durchschnitt. $\frac{1}{4}$ nat. Gr.

Mit Längen- und Seitenverschiebung geheilt.

Combinationen von Erkrankungen verschiedener Theile besprochen werden.

a) Die **Continuitätstrennungen** der Knochen, welche nicht durch einen pathologischen Vorgang (Spontanfractur), sondern durch eine Verletzung bewirkt werden, sind entweder einfache Sprünge (Fissuren), welche sich an den Extremitätenknochen meist im Anschluss an Brüche finden, oder Infractionen, winklige Knickungen, welche an weichen Knochen (besonders rachitischen) entstehen, oder völlige Durchtrennungen, Brüche, Fracturen. Je nach der Richtung der Bruchfläche zu der Längsachse des Knochens unterscheidet man Quer-, Schräg- und Längsbrüche. Die beiden ersten sind die häufigsten. Mehrfache zusammenhängende Brüche und Sprünge mit Absplitterung von Knochenstückchen kennzeichnen den Splitterbruch (Fig. 404 S. 710). Lochbrüche und Depressionen der compacten Substanz, besonders an den Epiphysen, werden ähnlich wie am Schädel durch directe Einwirkung einer Kugel etc. hervorgerufen. Die Enden der getrennten Knochen (Bruchenden) liegen nur selten in normaler Stellung nebeneinander (Fig. 400, unterer Bruch),

Fig. 402.



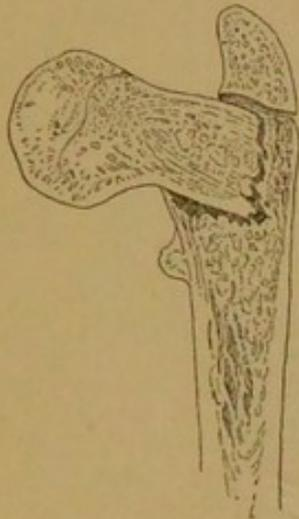

Bruch des Schenkelhalses eines jugendlichen Individuums. Längsschnitt. $\frac{1}{3}$ nat. Gr.

Einkeilung des Halses in den Schaft.

in der Regel haben sie mehr oder weniger starke Verschiebungen (Dislocationen) erfahren. Man unterscheidet eine Dislocatio ad axem, wenn die Längsachse der Bruchstücke einen Winkel bildet (Fig. 400 oberer Bruch); Dislocatio ad longitudinem, wenn sich ein Bruchstück an dem anderen in der Achsenrichtung vorbeigeschoben hat (Fig. 401), was besonders bei Schrägbrüchen vorkommt; Dislocatio ad latus (Fig. 401), wenn die Bruchenden in der Richtung der Querachse auseinandergetreten sind; Disloc. ad peripheriam, wenn eine derartige Drehung eines oder beider Fragmente um die Längsachse stattgefunden hat, dass die entsprechenden Punkte der Peripherie beider Bruchenden nicht mehr an derselben Seite liegen. Häufig sind zusammengesetzte Verschiebungen vorhanden. Eine nur unter ganz besonderen Verhältnissen vorkommende Verschiebung (Dislocatio per implantationem, Gomphosis) ist die Einkeilung des einen Bruchendes in das andere, wodurch dieses noch weiter auseinander gesprengt

werden kann. Am häufigsten kommt die Einkeilung bei extracapsulären Schenkelhalsbrüchen vor (Fig. 402).

Die Knochenbrüche sind mit Veränderungen sämtlicher Knochen-theile und ihrer Nachbarschaft verbunden, welche sich in verschiedenem Alter des Bruches verschieden verhalten und deren Aufeinanderfolge man kennen muss, um das ungefähre Alter eines Knochenbruches beurtheilen zu können. Es lässt sich in dieser Beziehung natürlich kein allgemein gültiges Schema aufstellen, da die Dauer des Heilungsvorganges in jedem einzelnen Falle durch die Grösse des Knochens, die Grösse und Art der Verschiebung, die Reaction des Knochens und

der Weichtheile u. s. w. bedingt sind. Bei einem einfachen, mit nicht übermässiger Verschiebung der Bruchenden verbundenen Bruche der Röhrenknochen findet man bald nach der Verletzung eine grössere oder geringere Menge ergossenen Blutes zwischen den Bruchflächen und in den umgebenden Weichtheilen. Bereits vom zweiten Tage ab findet man Leukocyten, welche mit Blutkörperchen und Gewebstrümmern beladen sind (Phagocyten) und bereits gegen den 4. und 5. Tag hin sind zahlreiche Karyomitosen im Knochenmark wie im Periost vorhanden, welches am Ende der ersten Woche in ein dickes gefässreiches Granulationsgewebe umgewandelt ist, in dem man schon die ersten Anlagen von osteoiden Knochenbälkchen sieht. Ausser dem osteoiden kommt auch Knorpelgewebe vor, das aber ebenso wie jenes und das seltener entstehende fibröse Gewebe allmählich in Knochen übergeht. Aehnliche Vorgänge greifen im Knochenmark Platz, welches, wenn es Fettmark ist, sich an der Bruchstelle in lymphoides rothes Mark umwandelt. Am Knochen selbst sprosst aus den Gefässkanälchen Granulationsgewebe hervor, welches die vorspringenden Zacken und alles in seiner Ernährung gestörte Knochengewebe aufsaugt, später aber ebenfalls in Knochen übergeht. Die Neubildung wird Callus genannt und man kann sonach einen periostalen, myelogenen und osteogenen oder interstitiellen Callus unterscheiden (Fig. 403), wozu noch in

Fig. 403.



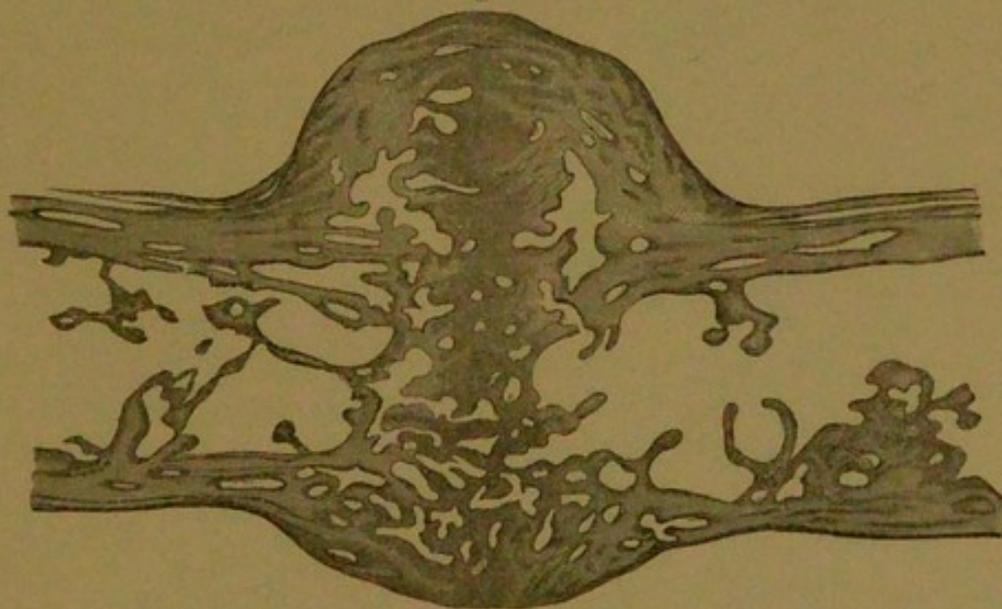

Geheilte Bruch einer osteomalacischen Rippe. Schw. Vergr. Carminfärbung.

Die dunklen Abschnitte sind kalkfrei. Periostaler, interstitieller und myelogener Callus, fast ganz osteoid.

manchen Fällen, besonders bei starker Verschiebung eine Knochenbildung in den umgebenden Weichtheilen (parostaler Callus) hinzukommt. Schon in der 3. Woche bildet sich, während die entzündliche Schwellung der Weichtheile verschwindet, bei geringer Verschiebung eine Verbindung der Bruchflächen durch Callus, welche von der 4. Woche an von innen nach aussen verknöchert. Bis zur 7. bis 9. Woche ist der sämtliche Callus verknöchert und es beginnt nun

an der äusseren Oberfläche durch concentrische Atrophie eine Verkleinerung und eine Abglättung aller Ecken und aller Unebenheiten, während in der Markhöhle, die durch den myelogenen Callus mehr oder weniger verschlossen war, eine excentrische Atrophie Platz greift, welche nicht nur zu einer Wiederherstellung der Markhöhle in jedem Bruchende führt, sondern auch zu einer Vereinigung beider Markhöhlen selbst in dem Falle, dass die Knochen ad longitudinem dislocirt waren, wobei also die frühere compacte Rinde von beiden Seiten durchbrochen wird. Ueberhaupt wird alles für die mechanischen Ansprüche, die an den wiederhergestellten Knochen gestellt werden, Ueberflüssige entfernt, während in der Hauptdruckrichtung immer mehr Knochen gebildet wird. Diese functionellen Anpassungsvorgänge dauern selbst bei den einfachsten Brüchen bis zur 10. bis 12. Woche, bei starker Verschiebung aber erstrecken sie sich selbst über Jahre. Aus dem Angeführten ergibt sich und ein Blick auf die Abbildungen beweist, dass es sich hier nicht um einen einfachen Wiederersatz zu Grunde gegangenen Knochengewebes handelt, sondern dass gewissermassen das Ziel all der Neubildungs- und Resorptionsvorgänge die Wiederherstellung der Functionsfähigkeit des Knochens ist; es liegt nicht eine morphologische, wohl aber eine functionelle Regeneration vor.

Wie gross diese Regenerationsfähigkeit der Knochen ist, geht daraus hervor, dass selbst eine ausgedehnte Zersplitterung durch Callus

Fig. 404.



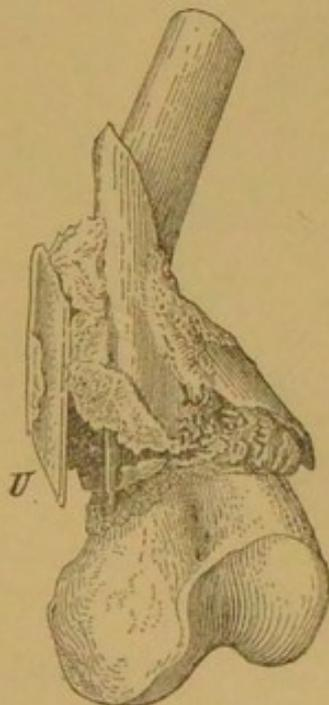

Heilender Splitterbruch am unteren Ende der Femurdiaphyse.
 $\frac{1}{2}$ nat. Gr.

Selbst ein ganz umgedrehter Splitter (u), bei welchem die Periostseite nach innen gedreht ist, ist durch Callus befestigt.

Fig. 405.



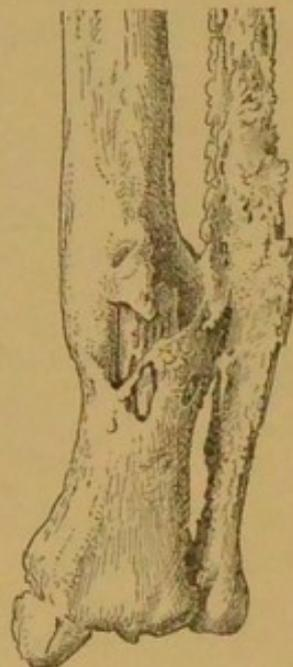

Unvollständig geheilter Knochenbruch am unteren Ende des Unterschenkels. $\frac{1}{3}$ nat. Gr.

Sequester in der Tibia, Verwachsung der beiden Knochen, ausgedehnte periostale Knochenbildung.

wieder zur Heilung gebracht werden kann (Fig. 404). Freilich tritt dabei leicht eine Störung der Heilung ein, indem Knochenstücke absterben (Fig. 405), weil sie abgesprengt sind und nicht genügend ernährt werden, oder weil eine eiterige Entzündung an der Bruchstelle entstanden ist. Das ereignet sich am leichtesten bei den sog. complicirten Brüchen, bei welchen Zerreissungen und Quetschungen der Weichtheile mit Einschluss der Haut vorhanden sind. Es können dabei leicht septische Infectionen entstehen, welche,

auch wenn keine grössere Necrose sich bilden sollte, doch die Heilung stören, denn dass die Ausbildung des Callus nicht regelrecht vor sich gehen kann, wenn eiterige Periostitis oder Osteomyelitis sich entwickelt, bedarf keiner weiteren Ausführung. Aber auch die Anwesenheit

eines necrotischen Knochenstückes, eines Sequesters,

hindert an und für sich die Heilung, denn diese kann erst vollständig erfolgen, wenn jenes entfernt ist und dazu reicht die auch an den abgestorbenen Knochen stattfindende Resorption doch in der Regel nicht aus. Alle diese Verhältnisse müssen demnach bei der zeitlichen Beurteilung eines Bruches sorgfältig berücksichtigt werden.

Wenn aus diesem oder jenem Grunde die vollständige Heilung, d. h. die knöcherne Vereinigung der Bruchenden ausbleibt, so

Fig. 406.

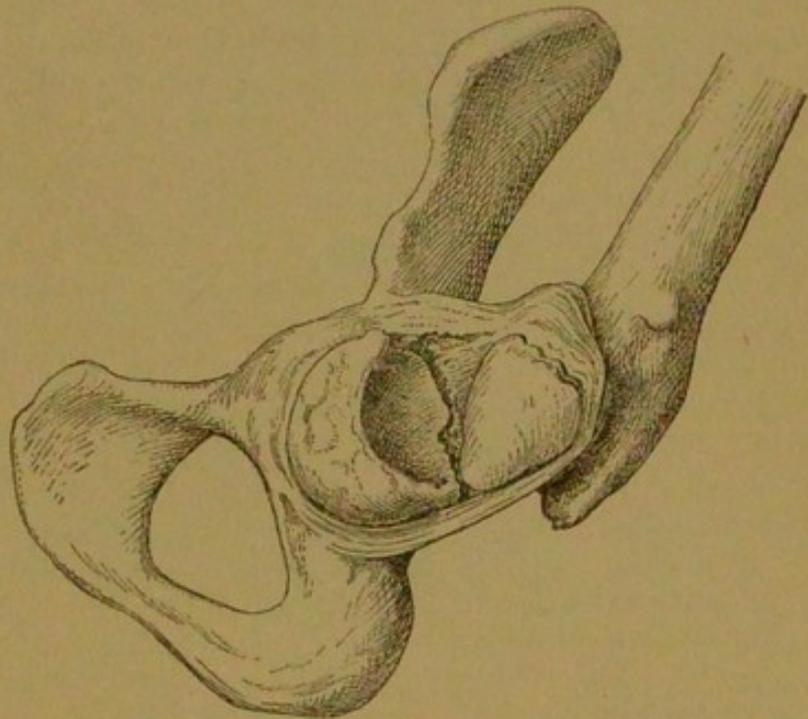

Intracapsulärer Schenkelhalsbruch, Nearthrose. $\frac{1}{3}$ nat. Gr.

Bruchfläche am Kopf concav, am Hals convex gestaltet; Gelenkkapsel von vorn eröffnet, Femur nach oben und aussen gedreht.

Fig. 407.

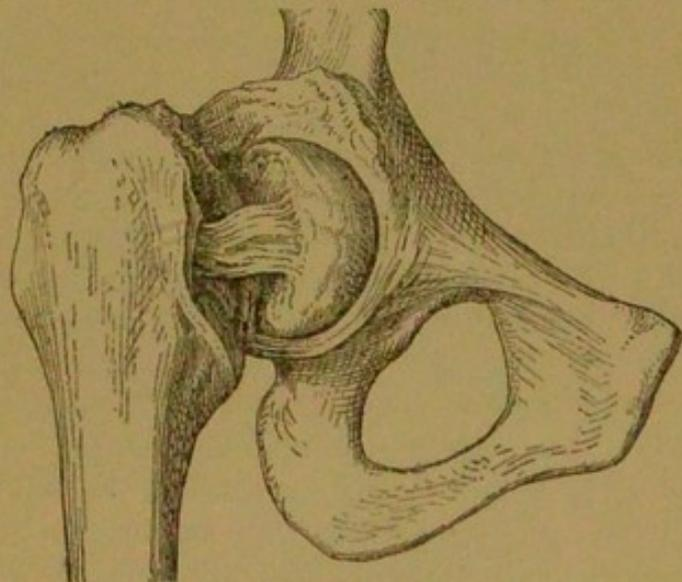

Intra- und extracapsulärer Schenkelhalsbruch, Pseudarthrose. $\frac{1}{3}$ nat. Gr.

Langes fibröses Band zwischen dem abgesprengten Kopf und dem Rest des Halses.

spricht man von Pseudarthrose. Es ereignet sich dies an den Extremitäten am häufigsten bei den Schenkelhalsbrüchen und zwar bei jenen, welche innerhalb der Hüftgelenkkapsel (intracapsuläre Fracturen) sitzen oder durch dieselbe hindurchgehen (intra- und extracapsuläre Fr.). Wenn jegliche Verbindung zwischen den Bruchenden ausbleibt, so kann sich allmählich durch Abschleifung und Sclerosirung der Bruchenden ein wirkliches, wenn auch unvollkommenes neues Gelenk bilden (Nearthrose, Fig. 406), häufiger entsteht eine lockerere oder straffere Verbindung der Bruchenden durch fibröses Gewebe, eine Pseudarthrose im engeren Sinne (Fig. 407).

b) **Rachitis und Osteomalacie.** Die Rachitis ist eine Krankheit des ersten Kindesalters (von $\frac{1}{2}$ bis 5 Jahren), deren Ueberbleibsel aber noch in dem spätesten Alter zu erkennen sind. Bei den frischen Fällen findet man zunächst die früher (S. 697) beschriebenen Vorgänge an den Gelenkenden, durch welche eine Verdickung dieser erzeugt wird (doppelte Glieder). Das zweite ist die Anbildung weicher osteoider (nicht verkalkter) Schichten von Seiten des Periostes und endlich das dritte Glied der Veränderungen eine übermässige Resorption von Knochengewebe von Seiten des Markes, welches durch Erweiterung der Gefässe besonders in den heftigeren Fällen eine tief dunkelrothe Farbe zeigt (Osteomyelitis?). Durch die beiden letzten Vorgänge wird besonders die Haltbarkeit der Knochen sehr beeinträchtigt, so sehr, dass dieselben biegsam und leicht schneidbar werden können, welche Eigenschaften sie mit den osteomalacischen gemein haben. Durch die Weichheit entstehen leicht Infracturen, vor allem aber Verbiegungen mannigfachster Art, wie sie bei den einzelnen Skelettheilen bereits erwähnt wurden. Bei der Heilung der Rachitis, wobei die Knochen nun oft besonders fest, sclerotisch werden, wird die schiefe Stellung festgehalten, wodurch dann im späteren Leben noch die Diagnose auf frühere Rachitis ermöglicht wird.

Durch schwere rachitische Störung kann eine gleiche Weichheit der Knochen erzeugt werden, wie sie die Osteomalacie der Erwachsenen kennzeichnet, jene Knochenerweichung, welche hauptsächlich bei Frauen, insbesondere bei Schwangeren am Becken, der Wirbelsäule, aber auch an allen anderen Knochen (am wenigsten am Schädel) gefunden wird. Man mag das Osteomalacie der Kinder nennen, aber man darf diese Prozesse nicht von der Rachitis trennen wollen, deren charakteristische Veränderungen besonders an den Epiphysenknorpeln nicht fehlen. Ob es Fälle von kindlicher Osteomalacie ohne diese rachitischen Veränderungen gibt, ist erst zu erweisen. Jedenfalls dienen gerade diese osteomalacischen Rachitisformen der zuerst von Cohnheim ausgesprochenen, dann von Kassowitz vertheidigten Annahme, dass die Osteomalacie die Rachitis der Erwachsenen sei, zur Stütze. Das mikroskopische Bild der Osteomalacie ist freilich von dem der Rachitis wesentlich verschieden, denn es fehlen vor allem die Epiphysenknorpelveränderungen — aber auch der Epiphysenknorpel selbst! Sonst aber stimmen die Befunde überein, indem man z. B. am spongiösen Knochengewebe (Fig. 408) im Centrum der Bälkchen zwar noch mehr oder weniger viel wohlgebildetes Knochengewebe sieht, an der Peripherie aber ein

weiches, osteoides, in Carmin sich lebhaft färbendes Gewebe, während die Markhöhlen auf der Höhe der Erkrankung von dunkelrothem Mark erfüllt sind. Das osteoide Gewebe hat freilich Aehnlichkeit mit entkalktem Knochengewebe, weshalb man seither annahm, das Wesen der osteomalacischen Knochenveränderung beruhe in einer allmählich von den Markhöhlen aus fortschreitenden Entkalkung, aber es gleicht auch dem unverkalkten neugebildeten Knochengewebe. Da ein Beweis für die Anwesenheit einer entkalkenden Säure bisher nicht erbracht worden ist, dagegen bei Rachitis die gleichen Veränderungen vorkommen, so

Fig. 408.



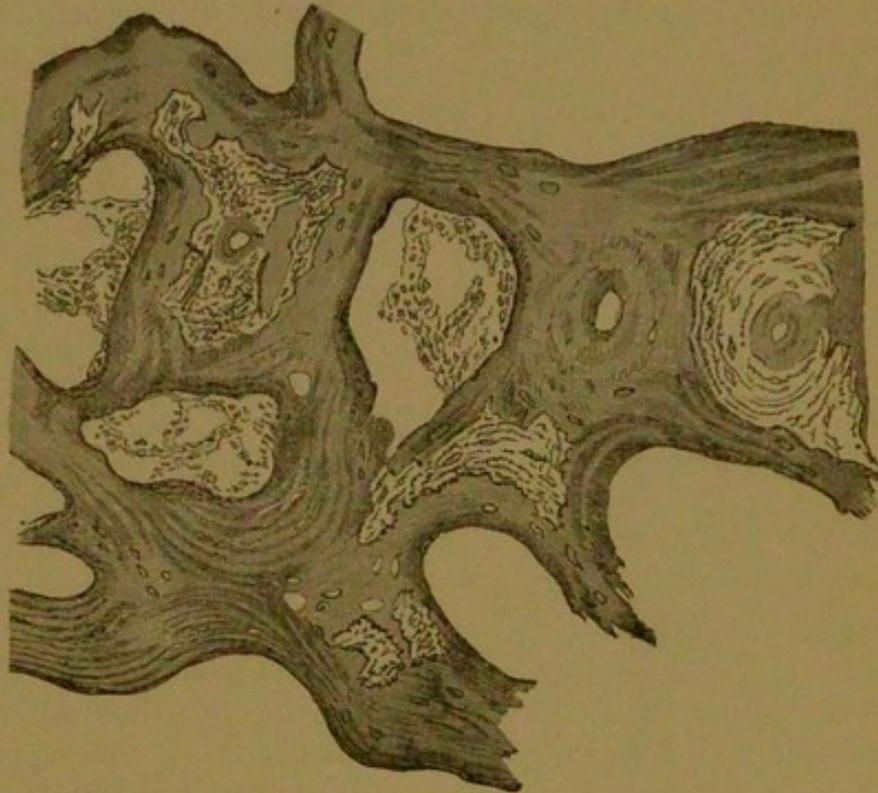

Osteomalacie; spongiöser Knochen. Schw. Vergr.

Nur noch geringe Reste von fertigem Knochen im Innern der Balken, an den kalkfreien Theilen theilweise deutliche Schichtung.

nehme auch ich, freilich im Gegensatz zu vielen Pathologen, an, dass man es hier mit einer Störung der Anbildung bei vermehrter Resorption zu thun hat. Eine reiche Anbildung findet sicherlich in Folge functioneller Anpassung überall da statt, wo bereits Verbiegungen eingetreten sind, und für die Anfangsstadien der Erkrankung sind wahrscheinlich die verstärkten Resorptionsvorgänge dafür verantwortlich zu machen. Einen sicheren Beweis für die Anbildung kalkfreien Knochengewebes bei Osteomalacie und somit für die Unzulänglichkeit der Entkalkungstheorie liefert die wiederholt festgestellte Thatsache, dass bei Brüchen osteomalacischer Knochen sämtlicher Callus kalkfrei bleibt (Fig. 403) und dass das puerperale Schädelosteophyt bei Osteomalacischen rein osteoid ist. Dass auch bei der Osteomalacie wie bei der Rachitis eine verstärkte Resorption vorkommt, beweist die starke Osteoporose, welche sowohl an dem spongiösen wie an dem compacten Gewebe eintreten und in Verbindung mit einer schleimigen Erweichung des Markes zu einer cystischen Umwandlung des Knochens führen kann. Auf die Aehnlichkeit der sog. Ostitis deformans mit Osteomalacie ist schon S. 694 aufmerksam gemacht worden; auch bei ihr handelt es sich um Anbildung kalkfreien Knochengewebes.

c) Die verschiedenen Formen von **Entzündung** sind sehr häufig

an demselben Knochen und selbst an demselben Theile eines Knochens nebeneinander anzutreffen. Nichts ist z. B. häufiger, als dass mit einer eiterigen Osteomyelitis sich eine eiterige Periostitis verbindet, an die sich in weiterer Entfernung wieder eine ossificirende Periostitis anschliesst (Fig. 409), oder dass sich neben einer eiterigen Osteomyelitis eine ossificirende Periostitis vorfindet, die zwar ihren Hauptsitz an der

der Osteomyelitis entsprechenden Stelle hat, aber meist sich viel weiter erstreckt als diese. In gleicher Weise ist in der Umgebung von periostitischen Abscessen fast stets eine ossificirende Periostitis zu finden. Eine solche findet sich auch bei Caries der Gelenkenden infolge eiteriger Arthritis. Am wechselvollsten gestaltet sich aber das Bild, wenn eine Necrose des Knochens vorhanden ist und vor allem eine centrale Necrose (Fig. 410). Nicht nur entsteht um das todte Stück, den Sequester, eine cariöse Zerstörung des Knochens, wodurch jener losgelöst wird, sondern es bilden sich auch oft ganz enorme, über den grössten Theil der Knochenoberfläche verbreitete periostitische Knochenwucherungen, welche be-

Fig. 409.



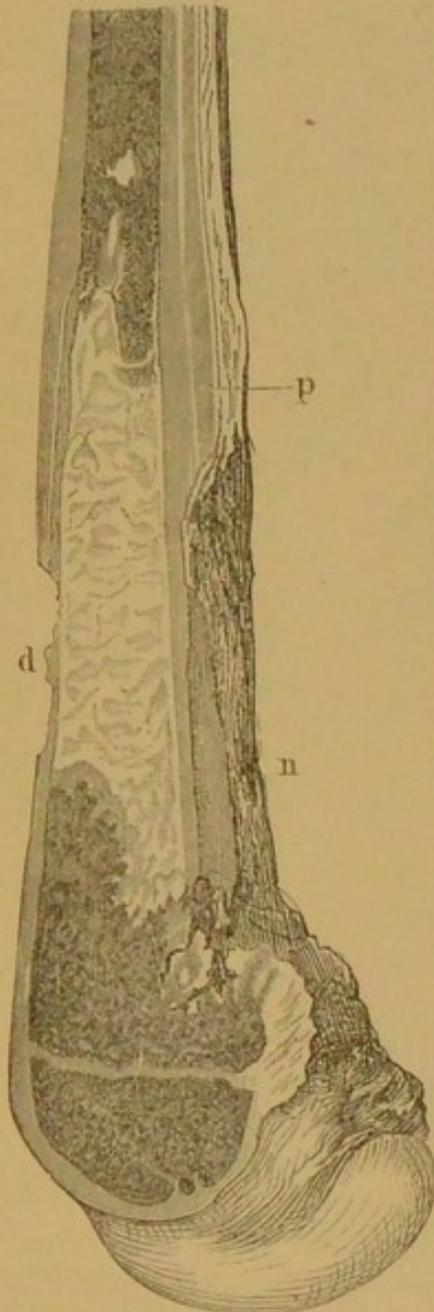

Eiterige Ostitis am unteren Ende der Femurdiaphyse eines jugendlichen Individuums. Sagittalschnitt. $\frac{2}{3}$ nat. Gr.

Osteomyelitis mit eiteriger Infiltration des sonst rothen Markes (die weissen Stellen), Periostitis mit Ablösung des Periosts und Necrose des Knochens bei n, bei d cariöse Defecte an der Knochenoberfläche, bei p periostale Knochenneubildung.

Fig. 410.



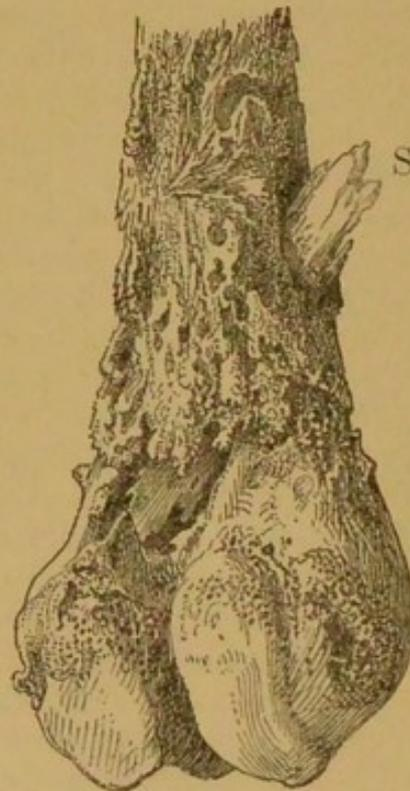

Necrose mit Osteophytbildung am unteren Femurende. $\frac{1}{2}$ nat. Gr.

S Sequester.

sonders über dem Sequester am stärksten sind und diesen somit in eine Kapsel (*Capsula sequestri*, Todtenlade) einschliessen, in welcher einzelne kleinere oder grössere Oeffnungen (Fistelgänge) offenbleiben, welche zu dem Sequester hinführen. Die umgebenden Weichtheile befinden sich im Zustande chronischer indurativer Entzündung und sind ebenfalls von Fistelgängen durchzogen. In ähnlicher Weise wie die Beinhaut reagirt auch das Mark, wenn nicht eine eiterige Osteomalacie vorhanden ist, durch eine ossificirende Entzündung, welche nach dieser Seite die Sequesterkapsel schliesst und selbst zum Verschlusse der Markhöhle führen kann.

d) Aehnliche Verbindungen verschiedener Veränderungen zeigen sich auch bei den **infectiösen Granulationswucherungen**, bei der Tuberculose und Syphilis der Knochen.

Bei der Tuberculose ist es insbesondere die tuberculöse Osteomyelitis der Kinder, welche oft höchst zusammengesetzte Veränderungen hervorbringt. So sieht man in dem in Fig. 411 dargestellten Femur, an welchem wegen Tuberculose des Knies eine Amputation vorgenommen worden war, nicht nur ausgedehnte käsigtuberculöse Granulationsbildung in der Markhöhle, sondern auch centrale Necrose, starke periostale Knochenneubildung, Fistelbildung am unteren Ende u. s. f. Besonders an den kleinen Röhrenknochen der Hand und des Fusses, aber auch an den Epiphysen grösserer kann es durch eine Tuberculose des Markes in ähnlicher Weise zu einer inneren Resorption von Knochengewebe und äusseren Apposition kommen, wie bei den myelogenen Tumoren, so dass also eine Scheinauftreibung des Knochens entsteht, die am schönsten an macerirten Präparaten hervortritt (*Spina ventosa*). Der Knochen ist meistens von zahlreichen Lücken, Fistelgängen, durchbrochen.

Fig. 411.



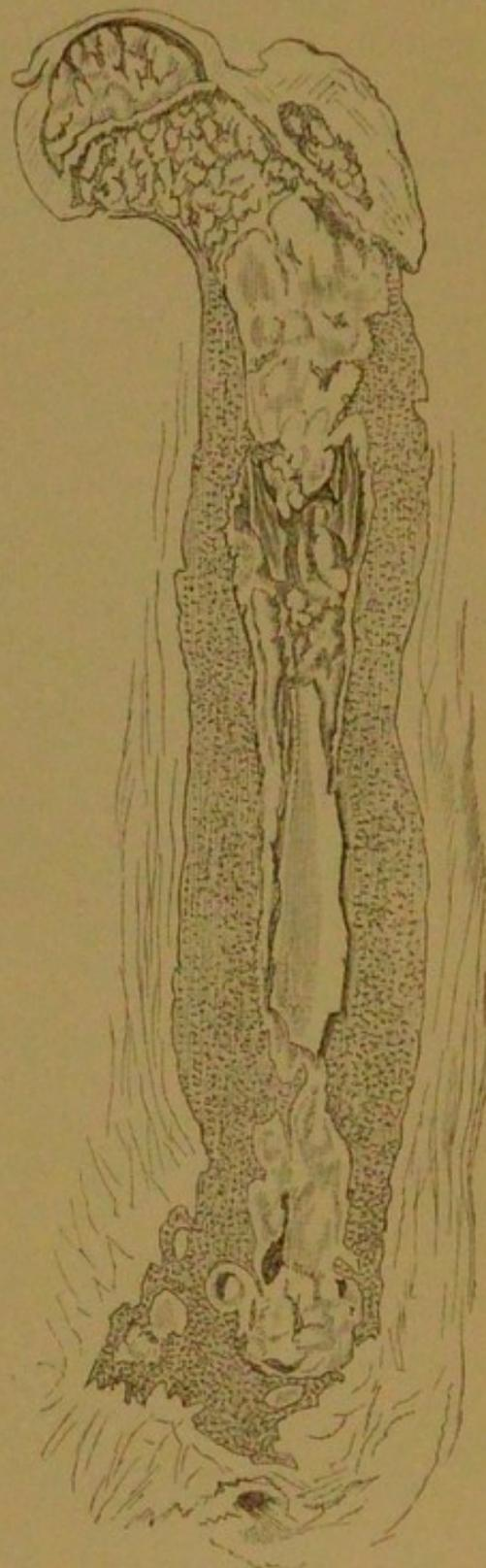

Osteomyelitis tuberculosa chronica im Femur eines Kindes. Längsdurchschnitt.
 $\frac{2}{3}$ nat. Gr.

Früher Amputation im unteren Drittel, wo zahlreiche Fistelgänge; tuberculöse verkäste Granulationswucherung in der ganzen Diaphyse; an verschiedenen Stellen kleinere und grössere Sequester, starke Verdickung der Diaphyse durch ein fein spongiöses Knochengewebe.

Da die Syphilis an den Extremitäten hauptsächlich periostale und ostale Veränderungen macht, so kommen bei ihr auch vorzugsweise Verbindungen von oberflächlichen Veränderungen (gummöse und ossificirende Periostitis, Caries, oberflächliche Necrose) vor. Im übrigen sei noch einmal hervorgehoben, dass die Syphilis auch nur einfache Veränderungen, ossificirende Periostitis (Hyperostose) erzeugen kann, dass aber nur die specifischen (gummöse Periostitis und Osteomyelitis) als solche erkannt werden können, und auch diese, besonders die Periostitis nur so lange, als die Gummositäten noch nicht resorbirt worden sind. Ist dies geschehen, so bleiben unregelmässig vertiefte, oberflächliche Lücken übrig, welche auch durch andere Krankheiten hervorgerufen sein könnten, die aber an sich schon immer den Verdacht auf Syphilis erwecken, besonders wenn sie mehrfach vorhanden sind. Dieser Umstand (Multiplicität) kann auch bei den einfachen Entzündungen einigen Anhalt gewähren, wenn auch daraus allein niemals mit Sicherheit eine Diagnose auf Syphilis zu stellen ist. Bekannt ist die Bevorzugung der vorderen Abschnitte der Tibia in Bezug auf syphilitische Entzündungen, wobei wohl die leichte Zugänglichkeit für mechanische Einwirkungen eine Rolle spielen dürfte.

e) Bei **Geschwulstbildung** an einer Stelle des Knochens werden die anstossenden Theile in verschiedenster Weise in Mitleidenschaft gezogen, bald in Form einer ossificirenden Entzündung am Mark sowohl wie an der Beinhaut (Kapselbildung bei myelogenen Geschwülsten), bald in Form einer Atrophie (Osteoporose besonders bei myelogenen Geschwülsten).

f) Endlich sei noch erwähnt, dass von grösseren **Parasiten** sehr selten Cysticerken, etwas häufiger Echinokokken in den Knochen vorkommen, welche bald mehr oberflächlich, unter der Beinhaut, bald tiefer, in der Markhöhle sitzen. Es kann wie durch weiche Geschwülste der ganze Knochen an der Stelle der Echinokokkenentwicklung zerstört werden, so dass sog. spontane Fractur entsteht.

Register.

A.

- Abdominaltyphus s. Typhus.
Abmagerung 37.
Abort 488; — Diagnose makr. 438; —
— mikr. 441.
Abortivei 488.
Abortive Missformen des Fötus 488.
Acardius, Placentarverhältnisse 489.
Achorion Schönleini 70.
Acne der Haut 73; — pancreatica 575;
— des Uterus 450.
Acranie 116.
Actinomyces 284.
Addison's Krankheit 38, s. Morb. Addis.
Adenoide Vegetationen der Rachenton-
sille 302.
Adenom, allgem. 35.
Akanthome 57.
Akromegalie 41, 694.
Alauncarmin 26.
Alkalien als Reagentien 22.
Alkohol, zum Härten 14; — zum Mace-
riren 16, 34.
Alopecia 71.
Amöben bei Dysenterie 594.
Amyloid, Nachweis durch Anilinviolett
23; — — — Methylgrün 24; — —
— Jodjodkalium 27.
Anämie, perniciöse, Veränderungen des
Blutes 212; — d. Herzens 236; — d.
Knochenmarkes 706; — d. Nieren 379.
Anchylostomum duodenale 591. •
Anencephalie 116.
Aneurysmen 636; — der Gehirnarterien
108; — der Mes. sup. 580; — ser-
pentinum 634; — durch Würmer 580.
Angina 295; — Ludwigi 319.
Angiome 61.
Anguillula intestinalis und A. stercora-
lis 591.
Anhydrämie 211.
Anilinfarben für mikroskopische Unter-
suchungen 23.
Ankylose der Gelenke 670.
Anthracosis der Leber 571; — der Lunge
246, 284; — der Lymphknoten 290;
— der Milz 342.
Anthraxcarbunkel 48.
Antrum Highmori 144.
Anus, Atresie 496; — Carcinom 503; —
präternaturalis 619; — Prolaps 497.
Aorta, Allgemeines 628; — Anfangstheil
240.
Apoplexie des Gehirns 133.
Appendices epiploicae, freie Körper der
Bauchhöhle 192; — Lipome 584.
Appendix vermiformis 619.
Arachnitis s. Meningitis.
Arachnoidealzotten 97, 104.
Argyrie, Haut 39; — Niere 385.
Arsenikvergiftungen 529.
Arterien, Allgemeines 627; — der Ge-
hirnbasis 106; — des Halses 293; —
des Herzens 208, 240; — der Lunge
288; — Nabel 175.
Arteriocapillarfibrosis 632.
Arthritis deformans, Knochenverände-
rungen 680; — — Knorpelveränderun-
gen 674; — — Synovialisveränderungen
673.
Arthropathia tabidorum 680.
Ascaris lumbricoides 591; — mystax 592.
Ascites 190.
Asthmakristalle 318.
Athemprobe bei neugeb. Kindern 323.
Atherom der Arterien 630; — der Haut
72; — der Herzklappen 229.
Atrophia gastro-intestinalis progressiva
618.
Augen, Allgemeines 145; — Altersver-
änderungen 161; — Continuitäts-
trennungen 163; — Entzündungen 152;
— Fremdkörper 163; — Gestalt- und

Größenveränderungen 147; — infectiöse Granulome 159; — Kreislaufstörungen 150; — Lageveränderungen 146; — Leichenveränderungen 146; — Missbildungen 150; — Parasiten 163; — progressive Ernährungsstörungen 159; — regressive Ernährungsstörungen 160; — Section 145.
Azoospermie 421.

B.

Bacillen s. bei den einzelnen Krankheiten.
Bakterien, allgemeine Untersuchungsmethoden 29.
Bakterium coli 594.
Balanitis 405.
Balantidium coli 594.
Balsam als Einschlussmasse 21.
Barlow'sche Krankheit 688.
Bartholin'sche Drüsen 424.
Bauchfell, allgemeines 325; — d. Beckens 481; — des Darmes 582.
Bauchhöhle, Besichtigung 186; — Eröffnung 174; — Inhalt 190; — Sectionsmethode 324.
Bauchspalte 44.
Bauchspeicheldrüse 573.
Beckenknochen 677; — Luxationsbecken 677.
Beckenorgane, Sectionsmethode 394.
Beinhaut 687.
Beleuchtungsapparate für das Mikroskop 28; — bei der Section 3.
Benda's Härtungsmethode 81.
Beneke's Modification der Weigert'schen Fibrinfärbung 693.
Beriberi, Nervenveränderung 658.
Bilharzia hämatobia 390.
Bilirubin-Infarct der Niere 345; — Krystalle im Blute 216.
Bismarckbraun 25.
Blase s. Harnblase.
Blasenscheidenfistel 401, 429.
Blasenspalte 396.
Blasensteine 393.
Blepharitis 158.
Blumenkohlgewächse 60; — des Uterus 458.
Blut, mikroskop. Untersuchung 214; — — — bei Malaria 219; — Pathologie 210; — Regeneration 706; — Resorption 655.
Blutgefäße s. Arterien, Venen.
Blutkörperchen, rothe 212; — — kernhaltige im Knochenmark 706; — weisse 213.
Blutplättchen 214.
Bothriocephalus 593.

Brachycephalie 89.
Brand der Haut 63.
Bronchiectasien 280, 287.
Bronchien, grosse, Krankheiten 285.
Bronchitis caseosa 264, 287; — catarrhalis 259, 285; — fibrinosa 258, 286; — putrida 285, 288; — tuberculosa 287.
Bronzehaut 38, 346.
Brüche s. Fracturen, Hernien.
Brustbein, Erkrankungen 195, 197.
Brustdrüse 178; — Geschwülste 181.
Brustgang 640.
Brusthöhle, Besichtigung 198; — Eröffnung 195.
Brustkorb, Eröffnung 195; — Gestaltsveränderungen 193.
Brustspalte 44.
Bubonen, eiterige 651; — indolente 654.
Bulbärparalyse 84.

C.

Callusbildung 688, 709; — parostale 663.
Camper'scher Gesichtswinkel 90.
Cancroid, Diagnose 35; — Formen 58.
Caput succedaneum 88.
Carbunkel, furunkulöser 71; — Milzbrand 48.
Carcinom, Diagnose 35.
Caries, eiterige 675, 681, 694; — fungöse (tuberkulöse) 682, 694; — syphilitische 694.
Carmin, Zubereitung 25.
Carnification der Lunge 257.
Carotis 294.
Cataract 161.
Cavernen der Lungen 279.
Cavernome der Haut 61; — der Leber 565.
Celloidin als Einbettungsmasse 20.
Cereomonas intestinalis 594.
Chalazion 158.
Chalicosis der Lunge 284.
Charcot'sche Krystalle in dem Blut bei Leukämie 216; — im Knochen 706; — der Leber bei Echinococcus 572; — dem Sputum 318.
Cheloid 55.
Chlorome 706.
Chlorose, Beziehung zum Gefässsystem 629; — Blutveränderung 212.
Cholelithiasis 534.
Cholera, Bacillen 594; — Darm 601; — Muskelstarre 40.
Cholestearin-Reaction und Steine (Galle) 534.
Cholesteatom des Gehirns 131; — des Ohres 170, 171.

Chondrodystrophia congenita 698.
 Chorioiditis 152.
 Chorionepitheliome 493.
 Chromatophorum 36.
 Chylämie 216.
 Chylangiom des Mesenteriums 577.
 Chylus, Erguss in seröse Höhlen 191; —
 Retention in den Darmzotten 597; —
 im Mesenterium 579.
 Chylusgefässe des Darms (Tubercul.)
 578, 582.
 Clavicula 198.
 Clavus 52.
 Clitoris s. Vulva; — Spaltung 44.
 Clostridium butyricum 595.
 Colibacillen 594.
 Colloidkrebs s. Schleimkrebs.
 Comedo 72.
 Condensor, Wirkung auf mikroskopische
 Bilder 28.
 Condylome, breite 48; — spitze 52.
 Conjunctivitis 157.
 Consistenz, allgemeine Beurtheilung 11.
 Corpora amylacea des Gehirns und
 Rückenmarks 80; — der Lunge 282;
 — der Prostata 410; — Unter-
 suchung 81.
 Corpora libera der Bauchhöhle 192; —
 der Gelenke 671, 673; — der Scheide
 des Hodens 414.
 Coryza 143.
 Cowper'sche Drüsen 405.
 Cranioschisis 116.
 Craniotabes 91.
 Croup des Larynx u. der Trachea 309;
 — des Pharynx 299.
 Cryptorchie 412.
 Curschmann'sche Spiralen im Sputum
 318.
 Cutis, Veränderungen 44.
 Cyclopie 123.
 Cysterna chyli 640.
 Cysticercus, Anatomie 92; — racemosus
 110, 118.
 Cystinsteine 389.
 Cystocele vaginalis 393, 425, 435.
 Cystosarcoma, Anatomie 184.

D.

Dakryoadenitis, -cystitis 158.
 Darm, Eröffnung 585; — Inhalt 586;
 — Untersuchung, äussere 581; —
 innere 595.
 Darmkrankheiten: Abscesse 598, 602;
 — Amyloid 617; — Aneurysmen 598;
 — Atrophie 600, 618; — Circulations-
 störungen 597; — Continuitäts-
 trennungen 618; — Diphtherie 603;

— Divertikel 584; — Dysenterie 602;
 — Einklemmungserscheinungen 583;
 — Entzündungen 599; — Fisteln
 619; — Geschwülste 617; — Haemo-
 chromatose 618; — Lageveränderungen
 187; — Lymphome 616; — Milz-
 brand 601; — Missbildungen 597; —
 Parasiten 590; — Perforationen 604;
 Polypen 502, 617; — Regeneration
 der Schleimhaut 616; — Syphilis 616;
 — Tuberkulose 607; — Typhus 611;
 Varicen 598; — Verengerungen 188.
 — s. auch Duodenum, Mastdarm.

Darmsteine 589, 619.
 Decidua, mikroskop. Diagnose 438.
 Deciduome 493.
 Deckglastrockenpräparate, Anfertigung 15.
 Decubitus der Haut 64; — des Pharynx
 303.
 Delafield's Haematoxylin 27.
 Depressionen der Schädelknochen 94.
 Dermatomykosen 69.
 Dermoideysten der Haut 62; — der Ova-
 rien 479.
 Desquamativpneumonie 264.
 Diabetes mellitus, Atrophie d. Gangl.
 coeliacum 576; — Atr. des Pancreas
 574; — Hypertrophie der Leber 561;
 — Lungenveränderungen 278; — Niere
 379.
 Diaphragma 641.
 Diastasen d. Schädelnähte 93.
 Diastematomyelie 86.
 Diphtherie der Athmungswege 143, 309;
 — des Rachens 295; — Bacillen 300;
 — Enteritis 601; — Pneumonie 261.
 Distomen im Darm 593; — in der Leber
 573.
 Dolichocephalie 89.
 Doppelmesser, Gebrauchsanweisung 16.
 Druckbrand der Haut 64; — d. Rachens
 303.
 Ductus choledochus 529.
 Ductus thoracicus 640.
 Duodenum, Krankheiten 509; — Section
 507; — Untersuchung, äussere 503;
 — — innere 507.
 Dura mater der Basis 135; — cerebralis,
 Krankheiten der äusseren Fläche 96;
 — Krankh. der inneren Fläche 99;
 — spinalis, Krankheiten 75.
 Dysenterie 602; — des Mastdarms 499.
 Dysmenorrhische Membranen 438, 446,
 447.

E.

v. Ebner's Entkalkungsflüssigkeit 16.
 Ecchymosen, subpericardiale 206; — der
 Haut 45.

Echinokokken, Anatomie 135; — multi-ocularis 342, 572.
 Echinorhynchus gigas 592.
 Ectope Schwangerschaften 483.
 Ectropium d. Augenlider 146.
 Eczem 46; — marginatum 71.
 Ehrlich's saures Haematoxylin 26.
 Ei, Veränderungen 483.
 Eichel 405.
 Eierstöcke s. Ovarien.
 Eihäute 488; — bei Extrauterinschwangerschaft 486.
 Eileiter 465.
 Einbettungsmassen und -methoden für mikroskopische Präparate 19.
 Eintrocknungsmethode 33.
 Eisenreaction bei Pigmenten 101.
 Elastische Fasern, Färbung 25; — — Nachweis im Sputum 318.
 Elementarkörnchen im Blut 217.
 Elephantiasis Arabum 53.
 Embryoide Geschwülste 421.
 Enchondrome 56, 705.
 Endarteriitis 632.
 Endocarditis 227.
 Endotheliome 36.
 Enophthalmus 146.
 Enterocele vaginalis 435.
 Enteroptose 186.
 Entkalkungsmethoden 16.
 Entropium der Augenlider 147.
 Eosin 25.
 Eosinophile Zellen im Blut 213.
 Ependym 116.
 Epidermis, Veränderungen 43.
 Epidermoid der Haut 62; — des Ovariums 479.
 Epididymitis 416.
 Epiphysenknorpel bei Osteomyelitis 703; — bei Rachitis und Syphilis 696.
 Epispadie 44, 397.
 Epistaxis 143.
 Epithelioma u. — molluscum 57.
 Epithelnecrosen in der Niere 378; — der Schleimhäute bei Diphtherie 297.
 Epulis 141, 302.
 Erysipel der Haut 46.
 Essigsäure als Reagens 22.
 Etat mamelonné des Magens 514.
 Eustrongylus gigas 390.
 Eventration 44.
 Exophthalmus 146.
 Exostosen, Allgemeines 689, 691; — cartilaginäre 699; — parostale 663; — supracartilaginäre der Wirbelsäule 645.
 Exstrophia vesicae 396.
 Exsudat, in serösen Höhlen, Untersuchung 191.
 Extrauterinschwangerschaft 483; — Dia-

gnose 487; — Verhalten des Uterus 452.
 Extremitäten, Untersuchung 650.

F.

Faeces, Untersuchung 586.
 Färbemittel f. mikrosk. Präparate 22.
 Farbenbild 29.
 Favus 70.
 Febris recurrens, Knochenmark 707; — Milz 337; — Spirochaeten im Blut 216.
 Felsenbeincaries 97, 136.
 Ferrocyankalium, Eisenreaction 101.
 Fettdiarrhoe 588.
 Fettgewebe der Mamma 186; — der Nierenkapsel 348; — subcutanes 37, 43, 176; — subpericardiales 206.
 Fettgewebnecrosen 575.
 Fibrinfärbemethode 24.
 Fibroblasten im Granulationsgewebe 68.
 Fibrome 54.
 Fisteln der Haut 65.
 Flemming'sche Flüssigkeit 15.
 Flügelfell am Auge 159.
 Fluor albus 427.
 Fötus, Altersbestimmung 42; — Veränderungen 487.
 Fontanellknochen am Schädel 92.
 Formaldehyd, Formalin, Formol, F.-Müller 15; — Gebrauch beim Gefriermikrotom 19.
 Fracturen des Beckens 649; — der Knochen 688, 708; — der Rippenknorpel 195; — der Wirbelsäule 646.
 Fragilitas ossium 699.
 Freie Körper s. Corpora libera.
 Frostbrand 64.
 Frucht s. Fötus.
 Fruchtwasser 496.
 Fuchsin 25.
 Fungus durae matris 102; — haematodes der Knochen 704.
 Furunkel 71.
 Fuss, Geschwüre 54; — Stellungsanomalien 684.

G.

Galactocoele 186.
 Gallenblase, Inhalt 534; — Krankheiten d. Schleimhaut 536; — Untersuchung 533.
 Gallenfarbstoff s. Icterus.
 Gallengang, grosser 529.
 Gallengangs-Cysten der Leber 565; — Tuberculose der Leber 560.

Gallensteine 534.
 Gallertkrebs s. Schleimkrebs.
 Gallertmark 701.
 Ganglien, automatische des Herzens 239;
 — grosse des Gehirns 119; — der
 Sehnenscheiden 62, 669.
 Ganglienzellen des Gehirns, regressive
 Metamorphosen 79.
 Ganglion cervicale sup. 294; — coelia-
 cum 576; — — bei Morb. addis. 347.
 Gangraen der Gliedmassen 63, 636.
 Gasphegmone 47.
 Gaumen 294.
 Gebärmutter s. Uterus; 431.
 Gefässgeschwülste (Angiome) 61.
 Gefässplatte, obere des Gehirns 117.
 Gefriermikrotome 18.
 Gehirn, Herausnahme 105; Krankh. 123;
 — — der Oberfläche 112; — Section
 114, 118; — Untersuchung von aussen
 110; — — innere 118; — — mikro-
 skopische 80.
 Gehirngefässe 80, 106.
 Gehirnkrankheiten: Circulationsstörungen
 112, 118, 124; Entzündungen 126;
 Erweichung 78, 132; Geschwülste 113,
 129; Missbildungen 116, 123; Para-
 siten 134; Syphilis und Tuberculose
 113.
 Gehörorgan s. Ohr.
 Gekröse 577.
 Gelenkbänder, innere 671.
 Gelenke, Allgemeines 669; — Ankylose
 670; — Geschwülste 683; — Knochen
 676; — Krankheiten 678; — Luxa-
 tion 683; — Synovialis 672; — Unter-
 suchung, äussere 669; — — innere
 671.
 Gelenkfistel, tub. 50.
 Gelenkknorpel 673.
 Gelenkmäuse 671.
 Gelenkpfanne, Neubildung 677.
 Gelenkrheumatismus 672, 678, 681.
 Gentianaviolett 24.
 Genu valgum und varum 684.
 Gerontoxon 149, 161.
 Gerstenkorn am Auge 158.
 Geschlechtsorgane, Herausnahme 394; —
 männliche 405; — weibliche 422.
 Geschwülste, Untersuchung u. Diagnostik
 33.
 Geschwüre, allgemeines 65.
 Gicht der Gelenke 675, 679; — der
 Niere 378, 383.
 van Gieson, Färbung 27.
 Glaukom 149.
 Gliawucherungen 78.
 Gliedmassen, Untersuchung 650.
 Gliome des Gehirns 129; — der Neben-
 niere 346; — der Retina 160.

Gliosin 78.
 Glycerin als Einschlussflüssigkeit 21.
 Glycogen, Nachweis durch Jodgummi 27;
 — in der Leber 568; — in der Niere
 379.
 Golgi's Färbemethode für das Nerven-
 system 82.
 Gonokokken 403.
 Gonorrhoe s. Tripper.
 Gram'sche Methode 24; — — für Bak-
 terien 31.
 Granulationsgewebe 67.
 Graviditas extrauterina 483.
 Greisenbrand 64, 636.
 Gummata, Histologie 48.

H.

Haare, Erkrankungen 71.
 Hackenfuss 684.
 Haemamöba malariae 218.
 Haematein 24.
 Haematocoele ante- und retro-uterina 482;
 — des Samenstranges 414.
 Haematoidin 101.
 Haematokolpos 430.
 Haematoma durae matris 98; — der
 Herzklappen 224; — peritonei 325,
 482; — polyposum uteri 441; — recti
 abdominis 177; — subperitoneale 464;
 — vulvae 423.
 Haematometra 436, 440.
 Haematoxylin, Zubereitung 26.
 Haematurie 391.
 Haemochromatose des Darms 618; —
 der Leber 557, 571; — der Nieren
 385.
 Haemofuscin 618.
 Haemoglobin-Infarct 384.
 Haemoglobinveränderungen im Blute 211,
 212, 215.
 Haemorrhoiden des Mastdarms 498.
 Haemosiderin 101.
 Haemosporidien der Malaria 218.
 Hagelkorn am Auge 158.
 Härtung mikroskopischer Präparate 14.
 Halsorgane, Untersuchung 292.
 Harn, Veränderungen 391.
 Harnblase, Ectopie 44; — Eröffnung und
 Inhalt 390; — Krankheiten 396; —
 allgemeine Untersuchung 395.
 Harneylinder 385, 392.
 Harnleiter 387.
 Harnröhre 403.
 Harnsäure-Infarct der Niere 383.
 Harnsaures Natron s. Gicht.
 Harnsteine 388, 393.
 Harnwege, obere 387.
 Hasenscharte 44.

Haut, Allgemeines 43; — Elasticität 38; — Entzündung 45; — Färbung, allgemeine 38; — Färbung einzelner Theile 41; — Geschwülste 54; — Hörner 52; — Hypertrophie 52; — Kreislaufstörungen 45; — Lepra 51; — Missbildungen 44; — Parasiten 68; — rückgängige Veränd. 63; — Syphilis 48; — Tuberkulose 49.
 Hautanhangsgebilde 71.
 Hautdrüsengeschwülste 58.
 Hefepilze im Darm 594; — im Magen 509; — Soor 307.
 Hepatophlebitis 552.
 Hermaphroditismus 422.
 Hernien des Darms 187; — Einklemmung 597.
 Herpes 45; — tonsurans 70.
 Herz, allgemeine Veränderungen 206, 221; — Dicke der Muskulatur 221; — Eröffnung 209, 219; — Gestalt 207; — Gewicht 221; — Grösse 208, 221; — Kranzgefässe 208, 240; — Untersuchung, äussere 206; — innere 221.
 Herz-Krankheiten: Aneurysmen 226, 239; Atrophie 235; Circulationsstörungen 224; Degeneration 238; Dilatation 239; Entzündung 224; Fragmentation 235; Geschwülste 235; Geschwür 226; Hypertrophie 206, 221, 234; Missbildungen 222; Parasiten 240; Rupturen 238; Schwielen 226; Syphilis und Tuberkulose 234; Thromben 239; Verfettung 236.
 Herzbeutel, Eröffnung u. Inhalt 201; — Krankheiten 202.
 Herzsanglien 239.
 Herzklappen, Aneurysmen 232, 234, 239; — angeborene Veränderungen 223; — Entzündung 227; — Fehler 229; — Untersuchung 220.
 Highmorshöhle 144.
 Hirnanhang 136.
 Hirnhaut, harte 96; — weiche 102.
 Hoden, Entfernung aus dem Sacke 394; — Krankheiten 416; — Lageveränderungen 412; — Section 412.
 Hodgkin's Krankheit s. Lymphom.
 Hordeolum 158.
 Hornkrebs s. Canceroid.
 Hospitalbrand 65.
 Hüftgelenkluxation, alte 677; — angeborene 683.
 Hühneraugen 52.
 Hühnerbrust 194.
 Hufeisennieme 354.
 Hydarthrus 678.
 Hydraemie 211.
 Hydrencephalocoele 116.

Hydrocele der Gehirnentrikel 117; — des Nuck'schen Kanals 464; — des Samenstranges etc. 413; — vesic. seminal. 411.
 Hydrocephalus 89, 115.
 Hydromeningocoele 86, 116.
 Hydrometra 436.
 Hydromyelie 87.
 Hydromyelocoele 86.
 Hydronephrose 377, 389.
 Hydrops chylosus 191; — seröser Höhlen 190.
 Hygrome 62, 668; — der Dura 101.
 Hyperkeratosis 44.
 Hypernephrome 346, 375.
 Hyperostose 691.
 Hypinose 211.
 Hypophysie 136.
 Hypopyon 156.
 Hypospadie 44, 422.
 Hypostase in der Haut von Leichen 39; — der Lunge 248, 260, 283.
 Hypsicephalie 90.

I.

Ichthyosis 52.
 Icterus des Blutes 215; — catarrhal., Untersuchung 529; — der Haut 38; — der Leber 569; — neonatorum 216, 385, 547; — der Niere 385.
 Ileocöcalstrang 578.
 Ileopsoas 642.
 Impetigo 46.
 Incaknochen 92.
 Infusorien im Darm 593.
 Initialsclerose, syphil. 48.
 Instrumente zu mikroskopischen Untersuchungen 16; — zu Sectionen 4, 8.
 Intussusception des Darms 188.
 Invagination des Darms 188.
 Iridocyclitis, Iritis 153.
 Isthmus aortae, Stenose 628.
 Jodgummi, Zubereitung 27.
 Jodjodkaliumlösung 21, 27, 34.

K.

Kakke, Nervenveränderungen 658.
 Kalilauge als Reagens und zur Maceration 22.
 Kalium aceticum als Zusatzflüssigkeit 21.
 Kalk-Infarct der Niere 382.
 Kalkmetastasen 284.
 Karyomitosen, Fixirung u. Färbung 34.
 Kehldeckel, suffocatorische Stellung 308.
 Kehlkopf, Entzündungen 309; Geschwülste 314; infectiöse Granulome 311; rück-

gängige Veränderungen 316; — Section 308.
 Keloid der Haut 55.
 Kephalhaematom 88.
 Keratitis 155.
 Keratohyalin in Cancroiden 35.
 Keratome der Haut 52.
 Kiefer, Erkrankungen 140.
 Kinderlähmung 84.
 Kirrhonose d. Fötus 215, 488.
 Klappen, des Herzens, s. Herzklappen.
 Kleinhirn, Section 121.
 Klumpfuß 684.
 Knochen, allgemeine Untersuchung 685;
 — Architecturänderungen 692; —
 Bildung, metablastische 698; — Ent-
 kalkung 16; — Entzündung der Ge-
 lenkenden 675, 681; — Gewebe, Ver-
 änderungen 691; — — kalkfreies,
 Differenzialdiagnose 693, s. einzelne
 Knochen.
 Knochenkrankheiten: Atrophie 691, 700;
 Brüche 708; Callus 709; Caries 694;
 Cysten 699; Entzündung 688, 692,
 701, 713; Geschwülste 689, 699, 704;
 Hypertrophie 686, 691, 692; Necrose
 699, 714; Osteomalacie 692, 712;
 Parasiten 716; Pseudarthrosen 712;
 Rachitis 686, 712; Syphilis 689, 695,
 703, 704, 716; Tuberkulose 689, 715.
 Knochenkern der unteren Epiphyse des
 Oberschenkels b. Neugeborenen 685.
 Knochenmark 700; — Entzündungen 701;
 — Geschwülste 704; — Hyperplasie
 706; — Syphilis und Tuberkulose 703.
 Knorpel, der Gelenke 673, 681; — des
 Kehlkopfs 310, 313, 316; — d. Luft-
 röhre 313, 316; — der Rippen, Al-
 tersveränderung 195, 197; der Rippen,
 Brüche 195.
 Kochmethode zum Härten 14.
 Kochsalzlösung als Zusatzflüssigkeit 21.
 Körnchenkugeln u. -Zellen in den nerv.
 Org. 79.
 Kohlenstaub s. Anthrakosis.
 Kolpohyperplasia cystica 430.
 Kommabacillen 594.
 Kopfgeschwulst Neugeborener 88.
 Kopfmaasse neugeborener Kinder 41.
 Koprostase, Diphtherie des Darms 607.
 Korectopie 146.
 Kork zum Aufkleben von Praeparaten 19.
 Kothsteine s. Darmsteine.
 Kranioschisis 116.
 Kranzarterien des Herzens 208, 240.
 Kraurosis vulvae 425.
 Krebs, Diagnose 35; — parasiten 57, 61.
 Kreuzbein 647.
 Kropf der Schilddrüse 319.
 Kyphose, Kyphoscoliose 642.

L.

Längsblutleiter d. harten Hirnhaut 97.
 Läuse 68.
 Lagophthalmus 147.
 Larynx s. Kehlkopf.
 Leber, allem. Untersuchung 538, 542;
 — Herausnahme 532; — Kapsel 541;
 — Läppchen, Veränderungen 543; —
 mikroskopische Untersuchung 545.
 Leberkrankheiten: Abscesse 551; Amy-
 loid 566; Anthrakose 571; Atrophie
 549, 566; Cavernome 565; Circula-
 tionsstörungen 545; Cirrhose 553; —
 hypertrophische 557; — — pigment.
 557, 571; Cysten 565; Degenerationen
 566; Entzündungen 548; Fettinfiltra-
 tion 568; Furchen 539; Geschwülste
 562; Haemochromatose 571; Hyper-
 trophie 561; Icterus 569; Infarcte
 546, 551; Krebs 562; Lageverände-
 rungen 538; Leukaemie 561; Para-
 siten 571; Phosphorvergiftung 548,
 558; Pigmentinfiltration 570; Safran-
 leber 559; Schaumleber 543; Side-
 rosis 571; Syphilis 558; Tuberkulose
 559.
 Leichenfarbe 38; — Erscheinungen 38.
 Lepra, Bacillen 51; — der Haut 51;
 — der Nasenhöhle 144; — d. Nerven
 659.
 Leptomeningitis (s. Meningitis) 103.
 Leptothrix buccalis 303.
 Leucinausscheidung in der Leber 550.
 Leukämie, Blutveränderung 213; —
 Knochenmark 706; — der Leber 561;
 — der Lymphknoten 654; — der Milz
 337; — der Niere 372.
 Leukocyten u. Leukocytose 213.
 Leukoma 162, 163.
 Leukomyelitis 77.
 Lichen 46.
 Ligamenta uteri 463.
 Ligamentum hepato-duodenale 529.
 Lipaemie 216.
 Lipoma 55; — arborescens 673.
 Lithioncarmin, Zubereitung 25.
 Lithonephrose 390.
 Lithopädion 486.
 Lochiometra 437.
 Löffler's Methylenblau 24.
 Lordose der Wirbelsäule 642.
 Luftröhre, Erkrankungen u. Section 308.
 Lungen, Ausdehnung 198, 243; — Her-
 ausnahme 240; Untersuchung, äussere
 243; — — innere 246; — — mikro-
 skop. 247.
 Lungenkrankheiten: Abscesse 253, 261;
 Aktinomykose 274, 284; Anthrakose
 246; Atelectase 282; Atrophie 277;

- Bronchiectat. Höhlen 280; Bronchitis caseosa 264; Bronchopneumonie 259; Carnification 257; Cavernen 279; Cirrhose 267; Collaps 282; Corpora amylacea 282; Desquamativpneumonie 264; Embolien 253, 288; Emphysem 245, 276; Erweichung 278; Fett-embolie 253; Gangrän 252, 257, 261, 277; Geschwülste 274; hämorrhag. Infarcte 249; Induration 246, 248, 268; Kalkmetastasen 284; Kreislaufstörungen 248; Lymphgefässkrebs 243, 275; Lymphome 274; Oedem 254; Parasiten 284; Peribronchitis caseosa 267; — purulenta 262; Phthise 272, 281; Pneumomalacie 278; Pneumonia caseosa 263; — dissecans 262; — fibrin. 255, — hypostat. 260, — karrhal. 258, 260; — productiva 267, — purul. 253, 261, — syphil. 261; Rotz 274; Schluckpneumonie 261; Schwindsucht 281; Splenisation 283; Staubinhalation 284; Steinhauerlunge 269; Syphilis 261, 274; Tuberkulose 270; Verkäsung 278.
- Lungenfell 241.
Lungenprobe bei Neugeborenen 323.
Lupus erythematosus 73; — der Haut 50; — syphiliticus der Haut 49.
Lustgarten'sche Bacillen 49.
Luxation 670, 683.
Lymphadenoma s. Lymphom.
Lymphangiom 657; — der Haut 61.
Lymphdrüsen s. Lymphknoten.
Lymphgefässe 656; — duct. thorac. 640.
Lymphknoten, Allgemeines 650; — axillare 186; — bronchiale 290; — cervicale 323; — mediastinale 199; — mesenteriale 577; — parametrische 465; — portale 538; — retroperitoneale 639.
Lymphocele 651.
Lymphome 654; — d. Thymus 199.
Lymphosarcome s. Lymphome.
- M.**
- Maceration mikroskop. Präparate 15, 34.
Madenwurm 592.
Magen, äussere Untersuchung 503; — Eröffnung und Inhalt 507; — mikroskopische Untersuchung 512; — Serosa 505; — Untersuchung d. Schleimhaut 509.
Magenkrankheiten: Amyloid 525; — Blutungen 513; — Entzündungen 514; — Erosionen 513, 522; — Erweichung 506, 512, 525; — Erweiterung 504; — Fremdkörper 526; — Geschwülste 517; — Geschwüre 522; — Hypertrophie 517; — Katarrh 514; — Lageveränderungen 504; — Parasiten 508, 526; — Perforation 506; — Tuberculose 517; — Verfettung 515, 525; — Vergiftungen 526.
Magen-Darm-Schwimmprobe 508.
Makroglossie 302.
Malaria, Blut 218; — Knochenmark 707; — Leber 571; — Milz 337.
Maliasmus 51.
Mallory's Gliafärbung 83.
Malum coxae senile 677, 680.
Mamma s. Brustdrüse.
Mandeln 294, 296, 302.
Marchi's Nervenfärbung 82.
Mastdarm, Entzündungen 498; — Fisteln 499; — Geschwülste 501; — Herausnahme 394; — Lageveränderungen 496; — Missbildungen 497; — Syphilis 499; — Untersuchung 496.
Mastzellen, Farbenreactionen 33.
Meconium 587.
Mediastinum 199.
Medulla s. Rückenmark.
Megaloblasten, -cyten 212.
Melanaemie (s. Malaria) 215.
Melanome 36; — im Auge 160; — der Haut 57; — im Netz 328.
Melasma durch Läuse 69; — suprarenale 38, 346.
Meningoencephalitis 111, 128.
Meningokokkus intracellularis 110.
Menstrueller Zustand des Uterus, Differenzialdiagnose 437.
Mesenterium 577.
Mesocephalie 89.
Methylenblau 24.
Methylgrün 24.
Methylviolett 23.
Mikrocephalie 23.
Mikrocyten im Blute 212.
Mikrokokken s. Bakterien.
Mikroskopische Präparate, Zubereitung 27.
Mikrosporon furfur 70.
Mikrotome 18.
Miliaria 45.
Miliartuberkulose acute, Entstehung 626, 640.
Milium 72.
Milz 329; — Amyloid 340; — Atrophie 340; — Embolien 334; — Entzündungen 335; — Fremdkörper 342; — Geschwülste 340; — Hyperämie 333; — Hyperplasie 333, 336; — Leukämie 337; — Missbildungen 333; — Parasiten 342; — Section 329; — Syphilis und Tuberkulose 338; — Vergrößerung 333.
Milzbrand, Bacillen 48; — im Blute 217;

— des Darmes 601; — der Haut 48;
 — der Lymphknoten 651.
 Milzkapsel 331.
 Mitesser 72.
 Mittelfell 199.
 Mole, Blasen- 493; — Blut- oder Fleisch-
 490; — Trauben- 493.
 Molluscum contagiosum 57.
 Monilia candida 307.
 Morbus Addisonii 38, 346; — Brightii
 363; — Netzhautveränderungen 153.
 Mucinreaction 56.
 Müller'sche Flüssigkeit 15.
 Mumification der Haut 63.
 Mundhöhle 294.
 Mundspeicheldrüsen.
 Muskatnussleber 546.
 Muskeln, Allgemeine Krankheiten 38, 661;
 — Diaphragma 641; — der Extremitäten
 660; — Hals, Brust und Bauch
 176; — Ileopsoas 642; — mikro-
 skopische Untersuchung 661; — Starre
 bei Leichen 40.
 Mutterbänder 463.
 Mutterkuchen s. Placenta, 489.
 Muttermäler 53.
 Mycosis intestinalis 601.
 Myelocele 86.
 Myelocystocele 86.
 Myelocyten 700; — im Blut 213.
 Myelome 706.
 Myelomeningocele 86.
 Myocardium, Krankheiten 224.
 Myomalacie des Herzens 238.
 Myotonia congenita 664.
 Myxödem 40, 45.
 Myxom 55.

N.

Nabel und -gefäße 175.
 Nabelschnur 495.
 Naboth's Eier 447.
 Nägel, Erkrankungen 71.
 Nähte des Schädels 91, 94.
 Naevi materni 53; — vasculosi 61; —
 carcinom. 54.
 Narbenbildung 67; — keloid 55.
 Nasenhöhle, Erkrankungen 143; — Sec-
 tion 142, 296.
 Natronlauge 22.
 Nearthrosen 712.
 Nebenhoden 416.
 Nebennilz 329; — im Pankreas 575.
 Nebennieren 344; — Section 342; —
 in der Nierenkapsel 348; — im Nieren-
 parenchym 375.
 Nebenpancreas in der Darmwand 575.
 Nebenstrumen 322.

Nerven der Extremitäten 657; — Fibrom
 der Haut 54; — des Halses 294.
 Nervenfasern, Degenerationen im Gehirn
 79; Regeneration 660.
 Nervus opticus 154, 160, — vagus 294.
 Netz 326.
 Neugeborene, äussere Untersuchung 41;
 — Athempobe 323.
 Neurofibrome der Haut 54.
 Neurogliome des Gehirns 120.
 Neurome 659.
 Neutralroth f. Nervenfärbung 83.
 Niere, äussere Untersuchung 347; —
 Herausnahme 342; — innere Unter-
 suchung 352; — Kapseln 348; — mi-
 kroskopische Untersuchung 354; —
 Oberfläche 350.
 Nieren-Krankheiten: Abscesse 350, 359;
 — Amyloid 380; — Atrophien 375;
 — Cylinder 385, 392; — Cysten 351,
 386; — Degenerationen 363, 379; —
 Embolien 356; — Entzündung 359;
 — Geschwülste 373; — Glomerulo-
 nephritis 366; — Gicht 378, 383; —
 Hydronephrose 377, 389; — Hyper-
 ämie 355; — Hypertrophie 372; —
 Infarcte, embolische 356; — Concre-
 ment 382; — Lageveränderungen 342;
 Leukämie 372; — Lymphome 372; —
 Missbildungen 354; — Necrosen 378;
 — Parasiten 386; — Pyelonephritis
 362; — Schrumpfnieren 365, 367, 376,
 377; — Steine 388; — Syphilis 369,
 372; — Tuberkulose 369; — Typhus
 364, 378.
 Nierenbecken und -Kelche 387.
 Nissl's Ganglienzellenfärbung 83.
 Noma des Gaumens 303; — der Haut 64.

O.

Odontome 303.
 Oedem, malignes 47, 48.
 Oelcysten in Lipomen 55.
 Oesophagus s. Speiseröhre 303.
 Ohr, Allgemeines 166; — Circulations-
 störungen 168; — Entzündungen 169;
 — Fremdkörper 174; — infectiöse
 Granulome 172; — Missbildungen 167;
 — Parasiten 174; — progressive Ern-
 ährungsstörungen 172; — regressive
 Ern. 173; — Section 164.
 Ohrenprobe (Wreden-Wendt) 167.
 Ohrspeicheldrüse 137.
 Oidium albicans 307.
 Omentum 326.
 Oligocythaemie 212.
 Onychogryphosis 71.
 Onychomycosis 71.

Orceinfärbung elast. Fasern 25.
 Orthocephalie 90.
 Orthognathie 90.
 Os Incae 92.
 Osmiumsäure als Zusatzflüssigkeit 21.
 Osteoarthropathie hypertrophiante 694.
 Osteochondritis syphilitica 695.
 Osteogenesis imperfecta 699.
 Osteoidgeschwülste 691.
 Osteoklasten bei Knochenatrophie 691.
 Osteomalacie 712; — d. Beckens 648;
 — Bruchheilung 709; — des Brustkorbs 194; — der Wirbelsäule 643.
 Osteophyt 688; — am Schädel 95.
 Osteoporose 692, 694.
 Osteopsathyrosis 699.
 Osteosarcom 690.
 Osteosclerose 692, 694.
 Ostitis deformans 694.
 Othaematom 168.
 Otitis media 169; — Folgezustände 136.
 Otomykosis 174.
 Ovarien 469; — Atrophie und Degenerationen 481; — Corpora lutea 470;
 — Dermoide 479; — Entzündungen 482; — Fibroma folliculi 471; — Kystome 473; — Untersuchung 469;
 — Vollgeschwülste 480.
 Ovula Nabothi 447.
 Oxalatsteine 388, 393.
 Oxyuris vermicularis im Darm 592.
 Ozaena 143.

P.

Pacchionische Granulationen 97, 104.
 Pachyakrie s. Akromegalie 41.
 Pachydermie d. Haut 53; — des Kehlkopfs 311; — der Scheide 426.
 Paget's Krankheit 183.
 Pal's Nervenfärbung 82.
 Pankreas 573; — Ausführungsgänge 575.
 Pankreassteine 575.
 Panniculus adiposus 37, 176.
 Pannus d. Cornea 155; — d. Gelenkknorpels 678.
 Panzerkrebs der Haut 61.
 Papeln der Haut 44, 46.
 Papillom, neuropath. d. Haut 52.
 Paraffineinbettungsmasse 19.
 Parakeratosis 44.
 Parametrium 463.
 Paraphimose 405.
 Paronychia 71.
 Paroophorocysten 465.
 Parotis 137.
 Parovarialeysten 464.
 Parulis 141.
 Pectus carinatum, gallinaceum 194.

Peitschenwurm 592.
 Pemphigus 46.
 Penis 394, 405; — Spaltung 44.
 Pentastomum 572.
 Peribronchitis 262; — cascosa 267.
 Pericardium s. Herzbeutel.
 Perichondritis laryngea und trachealis 310, 313, 314.
 Periorchitis 412.
 Periost 687.
 Peritoneum s. Bauchfell.
 Perityphlitis 620.
 Perlgeschwülste des Gehirns 131.
 Perlkugeln in Canceroiden 35.
 Pes varus etc. 684.
 Petechien der Haut 45.
 Pfortader 531.
 Pfriemenschwanz 592.
 Pharynx 295.
 Phimose 405.
 Phlebolithen 624.
 Phlegmone 47.
 Phloroglucin-Entkalkung 16.
 Phosphatsteine d. Harnwege 388, 393.
 Phosphornecrose der Kiefer 141.
 Phosphorvergiftungen 529; — Leberveränderungen 548.
 Photoxylin als Einbettungsmasse 21.
 Phthisis pulmonum 281; — renalis apostem. 362; — renalis tuberculosa 371; — uterina tub. 451.
 Physometra 437.
 Pia mater cerebral. 102, 106, 108; — spinal. 77.
 Piarämie 216.
 Pikrocarmin, Zubereitung 26.
 Pinguecula 159.
 Pityriasis versicolor 69.
 Placenta 489; — Erkrankungen 490;
 — bei Extrauterinschwangerschaft 486;
 — Missbildungen 489.
 Placentar-Diphtherie 443; — Polypen 434, 441, 493; — Thrombophlebitis 444.
 Plagiocephalie 90.
 Plasmazellen, Färbung 24.
 Plattfuss 684.
 Platycephalie 90.
 Plethora 212.
 Pleura der Lunge 241; — der Rippen 291; — -höhlen, Inhalt 199.
 Plexus chorioidei 117.
 Pneumobacillus 258; — -coccus 110, 258.
 Pneumothorax, Eröffnung 195.
 Pocken der Haut 46; — Hoden 421.
 Poikilocyten im Blute 212.
 Poliomyelitis 77, 84.
 Polypen an Schleimhäuten 144, 447, 502, 514, 617.

Pomadecysten in Lipomen 55.
 Pons, Section 121.
 Porencephalie 123.
 Porta hepatis 538.
 Posthitis 405.
 Pott'scher Buckel 643.
 Praeputium s. Vorhaut.
 Processus vermiformis 619.
 Prognathie 90.
 Prostata 407.
 Proteusbacillen 47.
 Protokollaufnahme, makrosk. 12; —
 mikrosk. 29.
 Prurigo 46.
 Psammome des Gehirns 138.
 Pseudanchylose der Gelenke 670.
 Pseudarthrose der Knochen 712.
 Pseudohypertrophia lipomatosa d. Musk.
 664.
 Pseudoleukämie s. Lymphome.
 Psoasabscess 642.
 Psoriasis 45.
 Psorospermien an der Mamilla 183.
 Pterygium 159.
 Ptosis des oberen Augenlides 147.
 Puerperale Affectionen des Bauchfells
 191; — des Darmes 607; — der
 Herzklappen 231; — der Ovarien 471;
 — der Scheide 428; — des Uterus
 442; — der Vulva 423.
 Puerperaler Zustand des Uterus 437.
 Pulmonalstenose, angeborene 223.
 Putrescentia uteri 442.
 Pyelitis 387.
 Pyelonephritis 362.
 Pylephlebitis 532, 552.
 Pyocephalus 115.
 Pyometra 436.
 Pyonephrose 363, 390.
 Pyosalpinx 467, 468.

R.

Rachen 294; — Polypen 302.
 Rachitis, Allgemeines 712; — Becken
 649; — Brustkorb 194; — Enchon-
 drome 697; — Epiphysenknorpel 697;
 — fötale 698; — Gliedmassenver-
 krümmung 686; — Histologie 697;
 — Periostitis 688; — Rosenkranz d.
 Rippen 197; — Schädel 91; — Wir-
 belsäule 643.
 Rannula der Mundhöhle 303; — pancrea-
 tica 575.
 Reagentien für mikroskopische Unter-
 suchungen 22.
 v. Recklinghausen'sche Gitter 693.
 Rectocele vaginalis 425, 433.
 Rectum (s. Mastdarm) 496.

Recurrans, Blutveränderung 217; —
 Knochenmarkveränderung 707; — Milz-
 veränderung 337.
 Reibungslinien d. Gelenkflächen 676, 682.
 Reiskörper der Sehnenscheiden 669.
 Retinitis 153.
 Retropharyngealabscesse 323.
 Rhachischisis 85.
 Rheumatismus, Gelenke 672, 678 u. f.;
 — Muskeln 663.
 Rhinosclerom, Haut 52; — Kehlkopf
 314.
 Riesenwuchs der Knochen 686.
 Riesenzellen im Knochenmark 700; —
 bei Knochenatrophie 691; — in Sar-
 comen 140; — in Tuberkeln 328.
 Rippen, vordere Theile 195, 197; —
 hintere Theile 291.
 Rippenfell 291.
 Rippenknorpel 195, 197.
 Rotz, Bacillen 51; — der Haut 51; —
 der Lunge 274; — Muskelabscesse
 663; — der Nase 144.
 Rückenmark, Krankheiten 77, 83; —
 secundäre Degenerationen 84; —
 Untersuchung 75; — mikroskopische
 78; — verlängertes 121.
 Ruhr, Darm 606.

S.

Saccharomyces s. Hefepilze.
 Sacralgeschwülste 650.
 Säuren, Reagentien 22; — Vergiftung
 mit 528.
 Saffranin 34.
 Sagomilz 340.
 Salzsäurealkohol 22, 26; — zur Ent-
 kalkung 22.
 Samenbläschen und -leiter 411; —
 strang 412.
 Sarcina ventriculi 509.
 Sarcocoele syphilitica 419.
 Sarcome, Allgemeines 36, 56.
 Schädel, Brüche 93; — — der Basis
 136; — Eröffnung 93; — Formen u.
 Grösse 89; — Knochenerkrankungen
 92, 95; — Section nach Griesinger
 94; — Untersuchung der Innenfläche
 95; — äussere Untersuchung 88.
 Schaltknochen 92.
 Schanker, indurirter 48; — weicher 66.
 Scharlach-Diphtherie 300; — Nephritis
 366.
 Scheide 425.
 Scheidenhaut des Hodens 412.
 Schilddrüse 319.
 Schimmelpilze in der Haut 69; — Lunge
 284; — Ohr 174.

- Schinkenmilz 340.
 Schizomyceten s. Bakterien.
 Schlagadern (s. Arterien) 627.
 Schleimbeutel 668.
 Schleimfärbung 24; — Essigsäurereaction 22.
 Schleimkrebs 35, 502, 520.
 Schleimpolypen s. Polypen.
 Schlüsselbein 198.
 Schneiden bei der Section 5; — mikroskopischer Präparate 16.
 Schnürfurche der Leber 539, 566; — des Magens 504.
 Schnupfen 140.
 Schusterkugel zur Verbesserung der Beleuchtung 3.
 Schwefelsäurevergiftung 527.
 Schweissfriesel 45.
 Schwiele der Haut 52.
 Scirrhus 35, 180, 520.
 Sclerema neonatorum 53.
 Scleritis 157.
 Sclerodermia 53.
 Scoliose der Wirbelsäule 642.
 Scrofulose, Haut 49; — Lymphdrüsen 653.
 Seborrhö 72.
 Sehnen und -scheiden 668.
 Sehnenflecken am Herzen 204.
 Sequester, Knochen 714.
 Sialolithen 139.
 Siderosis d. Leber 571; — d. Lunge 284.
 Silberinfarkt der Niere 385.
 Sinus sagittalis 97; — transversus 136.
 Situs inversus 188.
 Smegmabacillen 37, 382.
 Soor 307; — der Lunge 278; — des Magens 509; — des Oesophagus 307; — der Scheide 431; — der Vulva 425.
 Spaltbildungen der Haut 44.
 Spatel, Gebrauch 27.
 Speckmilz 340.
 Speicheldrüsen, Mund- 319; Bauch- 573.
 Speichelsteine 139.
 Speiseröhre, Section 293, 294; — Untersuchung 303.
 Spermatocoele 414.
 Spina bifida 74, 86.
 Spinale Lähmung 84.
 Spiralfäden im Sputum 318.
 Spirochaete des Recurrensfiebers 217.
 Spitzfuss 684.
 Spitzohr 166.
 Splen(aden)om 338.
 Splenisation der Lunge 283.
 Spondylarthrocace 643.
 Spulwurm 591.
 Sputa, Untersuchung 317; — Unters. auf Tuberkelbacillen 31.
 Staar 161.
 Staphyloin 147.
 Staubinhalationskrankheiten der Lunge 284.
 Stauungspapille 154.
 Steine s. die einzelnen Formen.
 Steissgeschwülste 650.
 Sternoclaviculargelenk, Eröffnung 195; Untersuchung 198.
 Sternum s. Brustbein.
 Strabismus 146.
 Streptokokkus erysipiel 47; — bei Puerperalfieber 191.
 Striae der Haut 67.
 Stricturen der Harnröhre 403.
 Structurbild 29.
 Struma der Nebenniere 346, 375; — der Thyreoidea 320.
 Sublingualdrüsen 319.
 Subluxation 670, 683.
 Sublimatvergiftung, Darm 607; — Niere 379.
 Submaxillardrüsen 319.
 Sudamina 45.
 Sugillationen 45.
 Sycosis, einfache 73; — parasitaria 70.
 Symblepharon 163.
 Sympathicus, Gangl. coeliacum 576; — Halsstrang 294.
 Synanche 300.
 Synovialhaut 672.
 Syphilis, Bacillen 49; — Gummata, Histologie 113, 419, 559; — Venenveränderungen 501, 626.
 Syringomyelie 87.

T.

- Tabes dorsualis 83; — Gelenkveränderungen 680; — mesaraica 579.
 Taenien 592.
 Taetowirungsfarbe in Lymphdrüsen 655.
 Tela choroides 117.
 Telangiectasien der Haut 55.
 Teratome der Haut 62; — der Hoden 421; — der Ovarien 479.
 Thomsen'sche Muskelkrankheit 664.
 Thorax s. Brustkorb.
 Thränendrüse 158, 160.
 Thionin f. Ganglienzellen 83; — f. Schleim 24.
 Thrombose und ihre Folgen 622.
 Thrombophlebitis 625.
 Thymus 199.
 Thyreoidea 319.
 Todeszeichen 39.
 Todtenflecke, Erkennung 39, 41.
 Tonsillen s. Mandeln.
 Trachea 308.
 Trachom d. Conjunctiva 157.

Transsudate in serösen Höhlen, Untersuchung 190.
 Trichiasis 147.
 Trichinen im Darm 591; — der Muskeln 666.
 Trichocephalus 592.
 Trichomonas intestin. 594; — vagin. 431.
 Trichophyton tonsurans 70.
 Trichterbrust 195.
 Tripper, der Eichel 405; — der Gelenke 681; — der Harnröhre 403; — Kokken 403.
 Tuben 465; — Schwangerschaft 484.
 Tuberkelbacillen, Nachweis 31; — in Riesenzellen 328.
 Tuberkulose s. einzelne Organe.
 Tumor albus 682.
 Tunica vaginalis propria testis 412.
 Typhus, Bacillen 613; — Darm 611; — Kehlkopf 311; — Knochenmark 707; — Leber 561; — Lymphdrüsen 578; — Milz 333; — Muskeln 662, 666; — Periost 689.
 Tyrosin in der Leber 550, 561.

U.

Ueberbeine 62, 669.
 Ulcus cruris 66; — perforans der Nase 145; — rodens der Haut 58; — rotundum duodeni 510; — ventriculi 522.
 Unna'sche Trockenmethode 33.
 Unterschenkelgeschwür 66.
 Urachusyste 396.
 Urämie, Darmveränderungen 607; — Netzhautveränderungen 153.
 Uratsteine der Niere 388, 399.
 Urethra s. Harnröhre.
 Ureter 387.
 Usur, fettige, der Intima aortae 635; — der Gelenkknorpel 674, 681.
 Uterus, äussere Untersuchung 431; — Diagnose früherer Schwangerschaft 436; — — von Decidua und dysmenorrh. Membr. 438; — — von menstrual. und frisch. puerperal. Veränderungen 437; — Grösse 431; — innere Untersuchung 435; — mikroskopische Untersuchung bei Puerperen 445.
 Uteruskrankheiten: Adenom 454; Blumenkohlgewächs 458; Carcinom 454; Circulationsstörungen 438; Diphtheritis 442; Ectropium 450; Entzündungen 446; — puerperale 441; Erosionen 449; Erweiterung der Höhle 436; Fibromyome 458; Gestalts- und Lageveränderungen 432; — Haematoma

placentare 434, 441; Haemato- und Hydrometra 436; Hypertrophie 452; Inversion 435; Metritis chron. 448; — phlegmon. 445; Missbildungen 438; Parasiten 463; phagedän. Geschwür 462; Polypen 448, 454; Prolaps 434; Puerperale Erkrankungen 442; Rückgängige Veränderungen 462; Rupturen 442; Sarcom 461; Syphilis u. Tuberkulose 451.

V.

Vagina (s. Scheide) 425.
 Vagus 294.
 Varicen der Extremitäten 627; der Mastdarmvenen 498.
 Varicocele funicul. spermat. 412.
 Variola 46.
 Vas deferens 411.
 Vater-Pacini'sche Körperchen 577.
 Venen, Krankheiten 622; — jugulares 293.
 Venensteine 624, 335, 411, 464.
 Ventrikel des Gehirns 114; — vierter 120.
 Verbrennung, Darmblutungen 510; — Muskelstarre 40.
 Vergiftungen, Darmveränderungen 607; — Magenveränderungen 527; — Oesophagusveränderungen 306; — Untersuchung 526.
 Vesuvium 25.
 Vibices 45.
 Vitiligo 41.
 Volvulus des Darms 188.
 Vorhaut 405 u. f.
 Vorsteherdrüse 407.
 Vulva 422.

W.

Wachsartige Degeneration der Muskeln des Herzens 238; — der Muskeln des Skelets 177, 666.
 Wasserkrebs 64.
 Warzen, harte 52; weiche 53.
 Weigert's elastische Fasernfärbung 25; Fibrinfärbemethode 24; — Nervenfärbemethode 81.
 Wirbelsäule von aussen 74; — von innen 642; — des Halses 323; — Erkrankungen 644; — Missbildungen 74; — Section 74; — Verkrümmungen 642.
 Wolfsrachen 295.
 Wundheilung 67.
 Worm'sche Knochen 92.
 Wurm (Rotz) der Haut 51.

Wurmaneurysmen der Pferde 580.
Wurmfortsatz, Krankheiten 619.

X.

Xanthelasma 55.
Xanthinsteine 389.
Xanthoma 55.
Xerophthalmus 162.
Xerosebacillen 158.

Z.

Zähne 303.
Zeichnen mikroskop. Präparate 29.

Zerfallskörperchen des Blutes 214.
Zottenherz 203.
Zottenkrebs der Gallenblase 537; — der
Harnblase 400.
Zottenmelanose des Darms 596.
Zubereitung mikroskop. Präparate 27.
Zuckergussleber 542.
Zunge, Abglättung als Folge von Syphilis
301; — Lymphangiom 302; — Ver-
wundung der Ränder 295.
Zusatzflüssigkeiten zu mikroskopischen
Präparaten 21.
Zwerchfell, Stand 193; — Krankheiten
641; — Hernien 188.
Zwitterbildung 422.
Zwölffingerdarm (s. Duodenum) 503.



